





Digitized by the Internet Archive in 2011 with funding from Open Knowledge Commons and Harvard Medical School







LEHRBUCH

DER

ALLGEMEINEN UND SPECIELLEN PATHOLOGISCHEN ANATOMIE

FÜR ÄRZTE UND STUDIRENDE

VON

DR. ERNST ZIEGLER,

PROFESSOR DER PATHOLOGISCHEN ANATOMIE UND DER ALLGEMEINEN PATHOLOGIE AN DER UNIVERSITÄT FREIBURG IN BADEN,

ZWEI BÄNDE.

SECHSTE NEU BEARBEITETE AUFLAGE.

ZWEITER BAND.

SPECIELLE PATHOLOGISCHE ANATOMIE.

MIT 435 THEILS SCHWARZEN, THEILS FARBIGEN ABBILDUNGEN.

JENA, VERLAG VON GUSTAV FISCHER 1890.

LEHRBUCH

DER

SPECIELLEN

PATHOLOGISCHEN ANATOMIE

VON

$\mathbf{D}_{\mathtt{R}}.$ ERNST ZIEGLER.

PROFESSOR DER PATHOLOGISCHEN ANATOMIE UND DER ALLGEMEINEN PATHOLOGIE AN DER UNIVERSITÄT FREIBURG IN BADEN.

SECHSTE NEU BEARBEITETE AUFLAGE.

MIT 435 THEILS SCHWARZEN, THEILS FARBIGEN ABBILDUNGEN.

JENA,
VERLAG VON GUSTAV FISCHER
1890.



Vorwort zum speciellen Theil der 6. Auflage.

Die sechste Auflage meines Lehrbuches der speciellen pathologischen Anatomie, die hiermit zur Ausgabe gelangt, ist zu einem grossen Theil ein neues Buch, indem ich mehrere Abschnitte umgearbeitet und neu geschrieben habe. Diese Umgestaltung betrifft namentlich die pathologische Anatomie des Herzens, der Arterien, des Gehirns, des Rückenmarks, der peripherischen Nerven, des Magens, des Darmkanals, der Lungen und der Nieren, doch sind auch noch mehrere Capitel der pathologischen Anatomie der übrigen Organe neu bearbeitet worden.

Die Neubearbeitung des Textes ist zunächst durch die Fortschritte, welche auf dem Gebiete der pathologischen Anatomie im Laufe der letzten Jahre erzielt worden sind, veranlasst worden und ich habe bei derselben sowohl die im Druck erschienenen Arbeiten der Autoren als auch die Resultate eigener neuer Untersuchungen der Darstellung zu Grunde gelegt. In dieser Hinsicht verweise ich namentlich auf die Capitel über Endocarditis, Arteriitis, Aneurysma, Magen - und Darmentzündungen, Lungenentzündungen, acute und chronische Nierendegenerationen und Entzündungen. Im Uebrigen habe ich die Umgestaltungen namentlich unter dem Gesichtspunkte vorgenommen, durch bessere Gruppirung des Materials und bessere Darstellung dem Leser das Verständniss des Inhalts und die Einverleibung desselben in sein Gedächtniss zu erleichtern. Ich habe deshalb die pathologische Anatomie der Gelenke von derjenigen der Knochen, die pathologische Anatomie des Rückenmarks von derjenigen des Gehirns getrennt und glaube, dass

durch diesen Anschluss an die auf praktischem Gebiete übliche Eintheilung auch die pathologisch-anatomischen Krankeitsbilder sich dem Gedächtniss besser einprägen werden. Ebenso habe ich auch bei Eintheilung der Lungenentzündungen und der acuten und chronischen Degenerationen und Entzündungen der Nieren sowohl auf die Genese als auch auf die klinischen Verhältnisse der betreffenden Erkrankungen Rücksicht genommen.

Zur Erläuterung des Textes habe ich die Zahl der Abbildungen um 39 vermehrt. Die Literaturangaben habe ich ergänzt und vervollständigt und zugleich in übersichtlicherer Weise gruppirt, so dass die Benutzung derselben sehr erleichtert wird.

Ich hoffe, dass durch die vorgenommenen Verbesserungen das Buch erheblich gewonnen hat. Ich habe mich bemüht, mich überall kurz zu fassen. Obschon die Beigabe neuer Abbildungen, sowie die veränderte Anordnung der Literaturübersichten bedeutenden Raum beanspruchten, so habe ich doch durch Kürzung des Textes eine Vergrösserung des Umfanges des Buches vermieden.

Freiburg i. B., im Juni 1890.

E. Ziegler.

Inhaltsverzeichniss.

		Seite
	Erster Abschnitt. Pathologische Anatomie des Blutes	
	und der Lymphe.	
I.	Pathologische Anatomie des Blutes.	
	1. Veränderungen der Blutmenge und der chemischen Constitution der Blut- flüssigkeit	3
	2. Veränderungen der morphotischen Bestandtheile des Blutes	7
II	Pathologische Anatomie der Lymphe	17
11	Tathorogische Anatomie der Hymphe	1.
	Zweiter Abschnitt. Pathologische Anatomie des	
	Circulationsapparates.	
	Officulations apparates.	
I.	Pathologische Anatomie des Herzens.	
	1. Missbildungen des Herzens und der grossen Gefässstämme	17
	2. Einfache Atrophie und Degenerationen des Herzmuskels und des Herzbinde-	
	gewebes. Ischämische Herzerweichung, Schwielen und Aneurysmenbildung	24
	3. Vergrösserung des Herzens durch Dilatation und durch Hypertrophie der	
	Muscularis und durch Lipomatose des Bindegewebes	34
	4. Die Endocarditis und die durch dieselbe verursachten Klappenentartungen.	
	Die Myocarditis	37
	5. Infectiöse Granulationsgeschwülste, echte Geschwülste und Parasiten des	
11	Herzens	48
II.	Pathologische Anatomie des Herzbeutels	49
III.	Pathologische Anatomie der Arterien.	
	1. Einfache Atrophieen, degenerative Atrophieen und Infiltrationszustände der Arterien	54
	Arterien	54 57
	3. Die Arterienhypertrophie und die Arteriitis	62
	4. Erweiterung und Ruptur der Arterien. Bildung von Aneurysmen	70
IV.	Pathologische Anatomie der Venen	78
v.	Pathologische Anatomie der Lymphgefässe	82
	and the state of t	
	Dritter Abschnitt. Pathologische Anatomie der Milz	
	und der Lymphdrüsen.	
т		0.0
I.	Pathologische Anatomie der Milz	86
11,	Pathologische Anatomie der Lymphdrüsen	97

		Seite
	Vierter Abschnitt. Pathologische Anatomie des Knochensystems.	
I.	Pathologische Anatomie der Knochen. 1. Die Veränderungen des Knochenmarkes bei verschiedenen normalen und	
	pathologischen Zuständen	112
	schwund. Caries und Nekrose des Knochens	116
	Bildung von Pseudarthrosen	126
	4. Die Entzündungen der Knochen	141
	5 Tuberculose, Syphilis, Lepra, Aktinomykose und Rotz der Knochen6. Durch Entwickelungs - und Wachsthumsstörungen bedingte Knochenver-	148
	änderungen	160
II.	7. Geschwülste, Cysten und thierische Parasiten der Knochen	192
	1. Degenerative Veränderungen an den Geweben der Gelenke und der Syn-	
	arthrosen	204
	lenke, Heilung von Kapsel - und Knorpelwunden, Knorpelbrüchen, trau- matischen Distorsionen, Luxationen und Resectionen. Bildung von An-	
	kylosen und von neuen Gelenken	208
	3. Die acuten und die chronischen Gelenkentzündungen	217
	4. Tuberculose und Syphilis der Gelenke	235
	5. Ueber freie Gelenkkörper	239
	Fünfter Abschnitt. Pathologische Anatomie der Muskeln, Sehnen, Sehnenscheiden und Schleimbeutel.	
Ι.	Pathologische Anatomie der Muskeln	241
П.	Pathologische Anatomie der Sehnen, der Sehnenscheiden	
	und der Schleimbeutel	260
	Sechster Abschnitt. Pathologische Anatomie des centralen Nervensystemes.	
I.	Pathologische Anatomie des Rückenmarks und des verlängerten Marks.	
	1. Einleitung. Missbildungen des Rückenmarks. Hydromyelie und Syringomyelie	265
	2. Störungen der Circulation. Erworbene Hydromyelie. Atrophie. Herd-	
	degenerationen und Blutungen. Secundäre Strangdegenerationen	273 284
	4. Die hämatogene und die lymphogene Myelitis. Tuberculose, Syphilis und	404
	Lepra des Rückenmarks	295
II.	Pathologische Anatomie der Hüllen des Rückenmarks.	
	1. Pathologische Anatomie der Pia mater und der Arachnoidea spinalis	3 03
	2. Pathologische Anatomie der Dura mater spinalis	308
Π.	Pathologische Anatomie des Gehirns.	900
	 Einleitung. Missbildungen. Hydrocephalus congenitus Störungen der Circulation. Oedem und Ventrikelhydrops. Atrophie des 	309
	2. Störungen der Circulation. Oedem und Ventrikelhydrops. Atrophie des Grosshirns und des Kleinhirns	327

	3. Herddegenerationen und Herdeutzündungen. Ischämische Hirnerweichung	Scite
	und Blutungen. Traumatische, hämatogene und fortgeleitete Encephalitis.	
	Hirnabscess	334
	4. Tuberculose, Syphilis und Aktinomykose des Gehirns	350
	5. Multiple Herdsklerose, diffuse Sklerose und Ependymsklerose des Gehirus	351
	6. Geschwülste und thierische Parasiten des Gehirns	352
IV.	Pathologische Anatomie der Hüllen des Gehirns.	
	1. Pathologische Anatomie der Pia mater und Arachnoidea cerebralis	357
	2. Pathologische Anatomie der Dura mater cerebralis, der Pincaldrüse und	551
	der Zirbeldrüse	373
	Siebenter Abschnitt. Pathologische Anatomie des	
	peripherischen Nervensystemes.	
I.	Einleitung	378
11.	Nervendegenerationen und Nervenentzündungen. Tuber-	
	culose, Syphilis und Lepra der peripherischen Nerven	379
III.	Die Regeneration der peripherischen Nerven	385
	The state of the s	
IV.	Die Geschwülste des peripherischen Nervensystems	39 0
A	chter Abschnitt. Pathologische Anatomie der äusseren Hau	ıt.
I.	Einleitung	394
		001
II.	Hyperämie, Anämie, Oedem und Hämorrhagieen der	905
	äusseren Haut	395
Ш.	Abnorme Pigmentirungen und Pigmentmangel der äusseren	
	Haut	397
IV.	Atrophie der äusseren Haut	401
\mathbf{v} .	Entzündungen der äusseren Haut. Dermatosen. Para-	
	sitäre Hauterkrankungen.	
	1. Allgemeines über die Aetiologie und die Anatomie der Hautentzündungen	403
	2. Die einzelnen Entzündungsformen der Haut mit Einschluss der parasitären	
		410
***		410
VI.	Erworbene entzündliche Hypertrophieen der Haut	447
VII.	Nichtentzündliche, zum Theil auf congenitaler Anlage	
	beruhende Hypertrophieen, Muttermäler, Warzen und	
	Geschwülste der Hant	451
VIII.	Besondere Affectionen der Talgdrüsen, Haare und Nägel.	
	1. Hautveränderungen, welche durch eine Störung der Secretion der Talg-	
	drüsen bedingt sind	467
	2. Atrophie und Hypertrophie der Haare und Nägel	469
	2. Autopine and tryperstopine der traate and wager	*00
	Neunter Abschnitt. Pathologische Anatomie des Tractus	
	intestinalis und des Peritoneums.	
	intestinans und des rentoneums.	
1.	Pathologische Anatomie des Mundes.	
	1. Pathologische Anatomie der Weichtheile des Mundes	473
	2. Pathologische Anatomie der Zähne	484
TT		
II.	Pathologische Anatomie des weichen Gaumens, der Gau-	487
***	menbögen, des Pharynx und der Tonsillen	
III.	Pathologische Anatomie der Speicheldrüsen	495
IV.	Pathologische Anatomie des Oesophagus	497

		Seit
V.	Pathologische Anatomie des Magens.	
	1. Missbildungen und erworbene Form- und Lageveränderungen des Magens.	
	Hypertrophie und Atrophie der Magenwände	504
	2. Corrosionen, Degenerationen und Entzündungen des Magens	506
	3. Gastromalacie. Blutungen. Hämorrhagische und ischämische Erosionen.	
	Rundes Magengeschwür oder Ulcus ventriculi et duodeni ex digestione .	514
	4. Schleimhautwucherungen und Geschwülste des Magens	519
VI.	Pathologische Anatomie des Dünndarmes und des Dick-	
	darmes.	
	1. Die Missbildungen und angeborenen Lageveränderungen des Darmkanales	523
	2. Erworbene Form- und Lageveränderungen	525
	3. Circulationsstörungen, Blutungen und Degenerationen	532
	4. Die Entzündungen der Darmschleimhaut und deren Folgezustände.	
	a) Entzündungen, welche durch verschiedene nicht specifische Schädlich-	
	keiten hervorgerufen werden	534
	b) Entzündungen, welche durch specifische Gifte hervorgerufen werden .	543
	5. Regenerative und hypertrophische Schleimhautwucherungen und Geschwülste	010
	des Darmes	555
	6. Parasiten des Darmes. Darmsteine	558
VII.	Pathologische Anatomie des Peritoneums	56 0
	Zehnter Abschnitt. Pathologische Anatomie der Leber,	
	der Gallengänge, der Gallenblase und des Pankreas.	
I.	Pathologische Anatomie der Leber.	
	1. Missbildungen und erworbene Form- und Lageveränderungen	571
	2. Circulationsstörungen der Leber und deren Folgen. Cyanotische Atrophie	572
	3. Die hämatogenen Infiltrationen und Degenerationen und die Entzündungen	
	der Leber	574
	4. Regenerative und hypertrophische Wucherungen des Lebergewebes. Ge-	
	schwülste und thierische Parasiten der Leber	600
II.	Die Veränderungen der Gallenblase und der Gallengänge	
	und die biliären Lebererkrankungen	609
III.	Pathologische Anatomie des Pankreas	614
	0	
	Elfter Abschnitt. Pathologische Anatomie	
	des Respirationsapparates.	
I.	Pathologische Anatomie der Nase und ihrer Nebenhöhlen	619
II.	Pathologische Anatomie des Kehlkopfes	622
III.	Pathologische Anatomie der Luftröhre	633
IV.	Pathologische Anatomie der Bronchien	636
ν.	Pathologische Anatomie der Lunge.	
	1. Missbildungen der Lunge	647
	2. Lungenveränderungen, welche durch Störung der Athmung entstehen.	
	Atelektase und Emphysem	650
	3. Die Störungen der Circulation in der Lunge. Hyperämie. Oedem. Blu-	
	tungen. Braune Lungeninduration	655
	4. Nicht entzündliche Ernährungsstörungen der Lunge	661
	5. Pneumonokoniosen und Entzündungen der Lunge.	
	a) Pneumonokoniosen und herdförmige bronchopneumonische Processe .	662
	b) Die lobäre krupöse Pneumonie	676

	imaltsverzeichniss.	XI
	a) Die börestegenen gestischen Herdenenwenigen. Mete tetische Handen ein	Seite
	c) Die hämatogenen septischen Herdpneumonieen. Metastatische Herdpneu-	000
	monieen. Hämatogener Lungenabscess und Lungenbrand d) Pleurogene Pneumonieen. Interlobuläre und peribronchiale Lymph-	683
	angoitis. Entzündungen der Lunge nach Entzündungen der Nachbar-	005
	schaft. Verletzungen der Lunge	685
	6. Die infectiösen Granulationsgeschwülste der Lunge	688
	7. Geschwülste und Parasiten der Lunge	710
VI.	Pathologische Anatomie der Pleura	712
711.	Pathologische Anatomie der Schilddrüse	717
III.	Pathologische Anatomie der Thymusdrüse	726
	Zwölfter Abschnitt. Pathologische Anatomie	
	des Harnapparates.	
Ι.	Missbildungen des Harnapparates	729
II.	Pathologische Anatomie der Nieren, des Nierenbeckens und der Ureteren.	
	1. Die Störungen der Blutcirculation in den Nieren und deren Folgen,	
	Hypertrophie und Atrophie der Nieren. Arteriosklerotische Nierenschrum-	
	pfung, embolische Nekrosen und embolische Narben	733
	2. Die Ablagerung aus dem Blute stammender geformter Substanzen in den	
	Nieren und den Nierenbecken	743
	3. Hämatogene Degenerationen und Entzündungen der Nieren.	. 20
	A. Allgemeines über hämatogene Degenerationen und Entzündungen der	
	Nieren	750
	B. Acute hämatogene Degenerationen und acute Entzündungen der Nieren	754
	C. Chronische hämatogene Degenerationen und Entzündungen der Nieren.	101
	a) Chronische parenchymatöse Nephritis	765
	b) Chronische interstitielle Nephritis. Indurirte Schrumpfniere	771
	4. Tuberculose und Syphilis der Nieren	777
	5. Ueber die Hemmung des Urinabflusses und die dadurch bedingten Nieren-	•••
	veränderungen. Cysten. Hydronephrose	781
	6. Die Entzündungen des Nierenbeckens und der Ureteren und die damit	101
	zusammenhängenden Nierenveränderungen. Pyelitis und Pyelonephritis	782
		785
	7. Geschwülste und Parasiten der Niere und des Nierenbeckens	100
III.	Pathologische Anatomie der Harnblase.	787
	1. Pathologische Veränderungen des Inhaltes	791
* * 7	2. Die pathologischen Veränderungen der Harnblasenwand	
IV.	Pathologische Anatomie der Harnröhre	794
V.	Pathologische Anatomie der Nebennieren	79 6
	Dreizehnter Abschnitt. Pathologische Anatomie des	
	männlichen und des weiblichen Geschlechtsapparates.	
I.	Pathologische Anatomie des männlichen Geschlechtsapparates.	
	1. Pathologische Anatomie des Hodens, des Nebenhodens und der Tunica	
	vaginalis propria	799
	2. Pathologische Anatomie des Samenleiters, der Samenbläschen, des Samen-	
	stranges, der Prostata und des Penis	817
II.	Pathologische Anatomie des weiblichen Geschlechtsappa-	014
11.	rates.	
	1. Pathologische Anatomie des Overiums	824

Inhaltsverzeichniss.

		Seite
	2. Pathologische Anatomie der Tuben, des Uterus, der Scheide, des Becken-	
	peritoneums, des Beckenbindegewebes und der äusseren Genitalien	844
	3. Pathologische Anatomie des schwangern und des puerperalen Uterus und	
	des Eies	880
III.	Pathologische Anatomie der Brustdrüsen	898
V	ierzehnter Abschnitt. Pathologische Anatomie des Auges	
I.	Die Missbildungen des Auges	913
II.	Degenerationen uud atrophische Zustände	915
III.	Circulationsstörungen, Anämie, Hyperämie, Blutungen,	
	O e d e m	932
IV.	Die Entzündungen des Auges.	
	1. Die Entzündungen der Augenlider	938
	2. Die Entzündungen der Conjunctiva	939
	3. Die Entzündungen der Cornea	946
	4. Die Entzündungen der Sklera	954
	5. Die Entzündungen der Uvea: Iritis, Cyclitis, Chorioiditis	955
	6. Die Entzündungen der Retina	962
	7. Die Entzündungen des Opticus	966
v.	Das Glaukom	968
VI.	Geschwülste und Parasiten des Auges	972
	Fünfzehnter Abschnitt. Pathologische Anatomie	
	des Gehörorganes.	
I.	Die Missbildungen des Gehörorganes	976
II.	Pathologische Anatomie des äusseren Ohres.	
	1. Die krankhaften Veränderungen der Ohrmuschel und des Gehörganges	977
	2. Die krankhaften Veränderungen des Trommelfells	982
III.	Pathologische Anatomie des Mittelohres	985
IV.	Pathologische Anatomie des inneren Ohres	994



ERSTER ABSCHNITT.

Pathologische Anatomie des Blutes und der Lymphe.

I. Pathologische Anatomie des Blutes.

 Veränderungen der Blutmenge und der chemischen Constitution der Blutflüssigkeit.

§ 1. Das Blut ist eine Flüssigkeit, deren Menge und deren chemische Zusammensetzung normaler Weise nur mässigen Schwankungen unterworfen ist. Es wird dies dadurch erreicht, dass Stoffaufnahme und Stoffabgabe sich das Gleichgewicht halten, und allfällig im Uebermaass aufgenommene oder abnorme Bestandtheile des Blutes sehr bald wieder ausgeschieden werden. Unter pathologischen Bedingungen kann dieses Verhältniss sich ändern, so dass sowohl die Menge des Blutes, als auch die chemische Zusammensetzung desselben kürzere oder längere Zeit von der Norm abweichen.

Eine Vermehrung des Blutes, eine Plethora vera, kann zunächst dadurch zu Stande kommen, dass man bei Amputation grösserer Gliedmaassen das in denselben enthaltene Blut vor der Absetzung des Gliedes in den Körper zurückdrängt und danach durch geeignete Vorkehrungen ohne Blutung operirt. Experimentaluntersuchungen, die man an Thieren angestellt hat (Worm-Müller, Lesser), indem man ihnen gleichartiges Blut in grösseren Mengen in das Gefässsystem injicirte, haben indessen ergeben, dass von dem überschüssigen Blut das Wasser in kürzester Zeit, die Blutkörperchen in wenigen Tagen aus dem Gefässsystem entfernt werden, und es ist anzunehmen, dass auch beim Menschen durch den genannten Eingriff eine dauernde Plethora nicht erreicht werden kann. Dagegen ist es wahrscheinlich, dass üppige Lebensweise bei geeigneter Beanlagung unter Umständen einen Zustand abnormer Blutfülle herbeiführt, und es spricht für diese Annahme (v. Recklinghausen, Bollinger) nicht nur die Beobachtung, dass es Individuen mit besonders kräftig arbeitendem Herzen und vollem, grossem, bisweilen gespanntem Puls, mit Neigung zu activen Congestionen gibt, sondern mehr noch der Umstand, dass an Leichen solcher Individuen die arteriellen und venösen Gefässe auffallend weit, letztere zugleich stark mit Blut gefüllt und die Organe blutreich sind, und dass Hypertrophie des ganzen Herzens ohne Klappen- oder Arterien- oder Nierenkrankheit

vorhanden ist; eine Erscheinung, die dahin zu erklären ist, dass das Herz, um die vergrösserte Blutmenge in normaler Circulation zu erhalten, seine Thätigkeit steigerte.

Eine Verringerung der Blutmenge, eine **Oligämie** oder **Anämie**, wird zunächst durch jeden in irgend einer Weise eingetretenen abnormen Blutverlust herbeigeführt. Ueberschreitet derselbe ein gewisses Maass nicht, und ist die Blutbildung nicht gehindert, so wird der Verlust bald wieder ersetzt, der Zustand ist ein vorübergehender. Geht der Blutverlust dagegen über ein gewisses Maass hinaus, oder wiederholt er sich mehrmals, oder dauert er längere Zeit an, so wird auch die Anämie eine dauernde. Am Lebenden macht sich ein solcher Zustand durch die Blässe der Haut und der Schleimhäute bemerkbar, an der Leiche erkennt man ihn an dem geringen Blutgehalt der verschiedenen Organe.

Bei der Regeneration des Blutes nach einem stattgehabten Verlust tritt der Wiederersatz der Flüssigkeit schneller ein als derjenige der rothen Blutkörperchen. Das Blut ist daher zu einer gewissen Zeit im Verhältniss zur Menge der Flüssigkeit arm an Blutkörperchen. Ein solcher Zustand wird als Oligoeythämie bezeichnet. Er kann also zunächst die Folge von Blutverlusten sein, kommt indessen auch bei fieberhaften Krankheiten, bei Blei- und Quecksilbervergiftungen etc. sehr häufig vor und ist dann theils eine Folge der Herabsetzung der Ernährung, theils eine Folge gesteigerten Verbrauches. In anderen Fällen müssen wir annehmen, dass eine mangelhafte Function der Blut bereitenden Organe oder ein abnorm gesteigerter Zerfall der rothen Blutkörperchen die Ursache bildet. Häufig sind wir indessen nicht in der Lage, die Ursache des Leidens genauer anzugeben (essentielle

Anämie).

Wird Wasser im Blute zurückgehalten (z. B. bei Functionsstörungen in der Niere), so dass die Masse des Blutes dadurch erhöht wird, so bildet sich eine hydrämische Plethora. Wird das Blut durch Verminderung seines Eiweissgehaltes verhältnissmässig arm an Eiweiss und reich an Wasser, so bezeichnet man den Zustand als Hypalbuminose und als Hydramie. Die Verminderung der Eiweisskörper ist entweder auf verminderte Eiweisszufuhr oder auf erhöhten Eiweissverbrauch, oder auf beides zugleich zurückzuführen. Sehr häufig entsteht sie durch chronische Störungen der Verdauung, lange dauernde profuse Darmentleerungen, Dysenterie, chronische Eiterungen, abnorm gesteigerte Function einzelner Drüsen (Lactation), öftere Blutverluste, Eiweissverluste bei Nierenerkrankungen, bei Zerfall von Geschwülsten etc. In manchen Fällen entzieht sich ihre Ursache der Ermittelung (essentielle Anämie). Bei Oligocythämie sowohl als bei Hydrämie ist der Hämoglobingehalt des Blutes vermindert. Während unter normalen Verhältnissen 100 ccm Blut etwa 14 g Hämoglobin enthalten, sinkt bei Anämie dessen Menge auf 8 bis 6 bis 3 g. Das Blut ist dementsprechend dünnflüssig, blass, hellroth, Fleischwasser ähnlich.

Bei Oligocythämie erklärt sich diese Abnahme durch die Verminderung der Zahl der rothen Blutkörperchen. Ist ihre Zahl normal, so muss entweder ihre Grösse (Mikrocythämie, vergl. § 3) oder ihr Gehalt an Hämoglobin verringert sein. Beides kommt vor, letzteres namentlich bei Chlorose, wobei unter dem Mikroskope die einzelnen Blutkörperchen auffallend blass erscheinen.

Wird der Wasser- und Salzgehalt des Blutes vermindert, während die Menge des Bluteiweisses gleich bleibt oder nur wenig abnimmt, so entsteht eine Anhydrämie, bei welcher das Blut dickflüssig, thecrartig in Consistenz und Farbe erscheint. Bei dem Menschen erfolgt eine solche Eindickung am häufigsten durch acute profuse Darmentleerung, z. B. bei der Cholera, ferner bei starken Wasserverlusten durch die Haut.

Bei manchen Krankheiten ändert sich auch der Gehalt des Blutes an Fibrin bildenden Substanzen. Bei allen Entzündungskrankheiten, namentlich aber bei krupöser Pneumonie, bei Rheumatismus, Erysipelas ist er erhöht, so dass bei Eintritt von Gerinnungen eine vermehrte Menge von Fibrin gebildet wird.

Man bezeichnet dies als **Hyperinose** und setzt ihr die **Hypinose**, d. h. einen Zustand entgegen, bei welchem die Fibrinmenge des Blutes verringert ist. Ob bei letzterer die Fibringeneratoren in zu geringer Menge vorhanden sind oder ob die Gerinnung aus anderen Ursachen verhindert wird, ist noch fraglich. Man beobachtet ein Ausbleiben der Gerinnung des Blutes namentlich bei Erstickungstod, bei Schwefel- und Kohlenwasserstoffvergiftungen, bei Kloakengas-, Alkoholund Blausäurevergiftungen sowie bei verschiedenen Infectionskrankheiten.

Der Hämoglobingehalt des Blutes ist je nach dem Lebensalter nicht unerheblichen Schwankungen unterworfen (vergl. Leichtenstern, Untersuchungen über den Hämoglobingehalt des Blutes, Leipzig 1878, HOPPE-SEYLER, Physiol. Chemie, Berlin 1877—81, und Krüger, Ueber d. Verhalten des fötalen Blutes im Momente der Geburt, Virch. Arch. 106. Bd. 1886). Am reichlichsten ist derselbe z. Z. der Geburt. Er sinkt in den ersten Lebensjahren auf die Hälfte, um vom 5. Jahre ab bis zum 45. auf etwa ²|₃ des ursprünglichen Gehaltes anzusteigen. Von da an nimmt er wieder ab. Bei Männern ist der Hämoglobingehalt etwas höher als bei Frauen. In der Schwangerschaft nimmt der Hämoglobingehalt ab.

Die Frage, ob eine länger dauernde Plethora vera vorkomme, ist in letzter Zeit mehrfach Gegenstand der Discussion gewesen. Von den Klinikern meistens als ein nicht seltenes Vorkommniss angesehen, ist ihre Existenz in neuerer Zeit vielfach bestritten worden, so namentlich auch von Cohnheim, der sich auf die erwähnten Versuche von Worm-Müller und Lesser stützte. v. Recklinghausen und Bollinger erachten indessen diese Versuche nicht für geeignet, um Schlüsse auf das Vorkommen oder Nichtvorkommen einer Plethora vera beim Menschen zu ziehen, und schliessen aus den anatomischen Befunden auf das Vorkommen einer Plethora vera.

Nach Untersuchungen von Bollinger und Heissler schwankt bei Thieren der Blutgehalt erheblich, bei Schweinen von 2,25—8,70, beim Rind von 6,03—10,0, beim Hund von 4,4—12,4, beim Pferd von 5,9—13,5. beim Schaf von 6,56—10,43 Procent des Körpergewichtes. Fette Schweine sind besonders arm an Blut. Der Blutgehalt des Menschen beträgt nach Ranke durchschnittlich 7,8 Procent des Körpergewichtes.

Literatur über Plethora vera.

Bollinger, Münchener med. Wochenschr. 1886.

Cohnheim, Vorlesungen über allgemeine Pathologie I 1882.

Heissler, Zur Lehre von der Plethora, Arbeiten aus dem pathol. Institute zu München. Stuttgart 1886.

Lesser, Bericht d. sächs. Gesellsch. 1874.

Panum, Virch. Arch. 27. und 29. Bd. v. Recklinghausen, Deutsche Chirurgie Lief. 2 und 3, Stuttyart 1883. Vogel, Handb. d. spec. Pathol. v. Virchow I 1854. Worm-Müller, Bericht d. sächs. Gesellsch. 1873, und Transfusion und Plethora, 1875.

§ 2. Qualitative Veränderungen der chemischen Zusammensetzung des Blutes, bei welchen dasselbe ihm fremde gelöste Substanzen enthält, kommen, da im Blute selbst chemische Processe nur in sehr beschränktem Maasse sich abspielen, vornehmlich dadurch zu Stande, dass abnorme gasförmige oder in Lösung befindliche Substanzen entweder aus der Aussenwelt oder aus den Geweben des Körpers in das Blut aufgenommen werden. Die letzteren sind entweder normale Stoffwechselproducte, die aus irgend einem Grunde abnormer Weise in das Blut gelangen, oder aber pathologische Substanzen, welche normaler Weise im Körper nicht gebildet werden. Die Mehrzahl dieser Verunreinigungen des Blutes ist der anatomischen Untersuchung nicht zugänglich. So ist z. B. anatomisch der Nachweis von Zucker, Harnstoff, Morphium, Fäulnissalkaloiden etc. im Blute nicht möglich. Nur wenige Substanzen machen eine Ausnahme.

Unter den durch die Athmung aufgenommenen Gasen verändert das **Kohlenoxyd** das Blut am auffälligsten, indem es demselben eine kirschrothe Farbe verleiht. Bei **Kohlensäurevergiftung** ist das Blut dunkel, und dementsprechend auch die Färbung der Leichenflecken blauroth. Ebenso ist das Blut dunkel, nahezu tintenartig bei Vergiftung mit

Schwefelwasserstoff.

Von den pathologischer Weise resorbirten Stoffwechselproducten lässt sich der Uebertritt von gallensauren Salzen und Gallenfarbstoffen in das Blut am leichtesten erkennen, indem durch die Anwesenheit der letzteren auch das Blutplasma gallig gefärbt wird. Zuweilen bilden sich in den Blutgefässen körnige und krystallinische Abscheidungen von Bilirubin. Im Uebrigen gibt sich die Resorption von Galle in das Blut an der in ihrem Gefolge auftretenden Gelbfärbung der Gewebe, an dem Icterus zu erkennen (vergl. § 58 des allgem. Theils). Auch der Urin zeigt icterische Färbungen, und es können gerade in ihm die Gallenfarbstoffe leicht durch geeignete Reactionen nachgewiesen werden.

Eine Verunreinigung des Blutplasmas mit **Hämoglobin**, welches durch Auflösung von rothen Blutkörperchen frei geworden ist (vergl. § 3), lässt sich nicht selten sowohl an der Veränderung des Blutes, als auch des Urins erkennen. Ist viel Blutfarbstoff im Blutplasma gelöst, so wird das Blut lackfarbig, und der Urin erhält eine blutige, hell braunrothe bis dunkel schwarzrothe Färbung (vergl. § 3), doch ist zu bemerken, dass Hämoglobinämie nicht nothwendiger Weise Hämoglobinurie zur Folge hat, indem der Farbstoff sehr rasch durch die Leber abgeschieden werden kann (Ponfick). Bei sehr hochgradiger Hämoglobinämie kann Icterus auftreten. (Vergl. § 57 des allg. Theils.)

Bei Resorption von Blutextravasaten kann das Blut Hydrobilirubin oder Urobilin enthalten (Kunkel), welches weiterhin durch die Nieren

abgeschieden wird.

Ueber Verunreinigungen des Blutes durch geformte Substanzen ist \S 10 des allgem. Theils nachzusehen.

Bei der Urämie, welche in Folge von Insufficienz der Nierenthätigkeit entsteht, häufen sich im Blute verschiedene Substanzen an, welche auf die Function einiger Organe, namentlich aber des Gehirns einen schädlichen Einfluss ausüben. Auf letzteres weisen namentlich die dabei eintretende Benommenheit des Sensoriums und die Convulsionen hin. Bei Thieren, denen man die Nieren exstirpirt, häufen sich im Blute Harnstoff, sowie verschiedene Extractivstoffe an.

Bei der acuten gelben Leberatrophie finden sich im Blute Leucin und Tyrosin. Bei Leukämie enthält das Blut nach dem Tode zuweilen oktaëdrische Krystalle (Zenker, D. Arch. f. klin. Med. XVIII 1876), welche
nach Schreiner (Annal. d. Chim. et Pharm. 194. Bd. 1878) aus einer
Verbindung von Phosphorsäure und einer organischen Base bestehen.
Da die Krystalle, welche gewöhnlich als Charcot'sche Krystalle bezeichnet
werden, im Knochenmark nach dem Tode schon unter normalen Verhältnissen vorkommen und in allen Fällen von Leukämie, bei denen sie
im Blute sich bilden, auch im Knochenmark reichlich auftreten, so scheint
bei Leukämie die betreffende Substanz aus dem Knochenmarke ins Blut
übergeführt zu werden (Neumann, Arch. der Heilk. XI, Berl. klin. Wochenschrift 1878 u. Virch. Arch. 116. Bd. 1889).

2. Veränderungen der morphotischen Bestandtheile des Blutes.

§ 3. Die geformten Bestandtheile des Blutes, rothe und farblose Blutkörperchen, sind keine beständigen Gebilde, sondern es gehen fortwährend rothe Blutkörperchen zu Grunde und werden durch neue ersetzt, und auch die farblosen Blutkörperchen werden durch Austritt aus der Blutbahn vermindert, so dass sich ihre Zahl nur dadurch auf einer gewissen Höhe erhalten kann, dass durch neue Zufuhr von Zellen

der Verlust gedeckt wird.

Durch verschiedene schädliche Einflüsse, welche das Blut treffen, kann der Zerfall der rothen Blutkörperchen in acuter Weise sehr erheblich gesteigert werden. Wenn hohe Temperaturen, z. B. bei Verbrennung der Hautdecken, zur Einwirkung auf das Blut kommen, so findet stets ein mehr oder minder reichlicher Untergang von rothen Blutkörperchen statt. Zahlreiche zerbröckeln sofort in kleine Partikel und lösen sich schliesslich auf (Ponfick, Wertheim, Klebs). Andere, die nicht sofort dem Zerfall entgegengehen, werden wenigstens durch die Erhitzung functionsunfähig gemacht (Lesser) und gehen später ebenfalls zu Grunde: Die functionsunfähig gewordenen und deren Zerfallsproducte kreisen eine gewisse Zeit im Blute und werden dann aus demselben entfernt.

Aehnlich wie hohe Temperaturen können auch chemisch wirksame Substanzen, wie z.B. Nitrobenzol (Filehne), chlorsaures Kali (Marchand), Arsenwasserstoff, Pyrogallussäure (Neisser), Schwefelsäure (Leyden und Munk), Amylnitrit (Hoppe-Seyler), Toluylendiamin (Affanasiew), Veratrin (Ehrlich), Sublimat (Ehrlich), Glycerin (Luchsinger), Morcheln (Ponfick, Boström) durch Aufhebung der

Lebensfunction der rothen Blutkörperchen wirken.

Wie Ponfick gezeigt hat, werden nach der Transfusion frem dartigen Blutes die eingespritzten rothen Blutkörperchen aufgelöst. Bei der von Lichtheim zuerst in ihrer Bedeutung richtig erkannten periodischen Hämoglobinurie kommt es in Folge von Erkältung der äusseren Hautdecken ebenfalls zu Zerfall und Auflösung zahlreicher rother Blutkörperchen. Bei der Melanämie, welche in Folge

von Malariainfectionen entsteht, handelt es sich um Folgezustände einer Zerstörung von rothen Blutkörperchen im Blute durch Blutparasiten, so dass das Blut zu Zeiten körniges Pigment, theils frei, theils in Zellen eingeschlossen enthält (vergl. § 210 des allgemeinen Theils).

Findet längere Zeit hindurch ein abnorm gesteigerter Zerfall von rothen Blutkörperchen statt, oder ist die Regeneration der rothen Blutkörperchen eine mangelhafte, so entstehen daraus chronische, mit Oligocythämic verbundene Anämieen, bei denen die Zahl der Blutkörperchen unter Umständen auf $^1|_4$ bis $^1|_8$ bis $^1|_{10}$ der normalen Menge zurückgehen kann. In manchen Fällen hängt diese Verarmung des Blutes an rothen Blutkörperchen und damit auch an Hämoglobin nachweislich mit mangelhafter Nahrungszufuhr oder mit krankhaften Organerkrankungen, welche eine mangelhafte Nahrungsaufnahme bedingen, z. B. mit Erkrankungen des Darmtractus, zusammen. In anderen Fällen sind sie auf anhaltende resp. sich häufig wiederholende Blutverluste oder auf einen gesteigerten Zerfall von Blutkörperchen zurückzuführen oder hängen mit Erkrankungen der Milz, der Lymphdrüsen und des Knochenmarks oder auch anderer Organen, denen zufolge die morphotischen Bestandtheile des Blutes theils in abnormer Weise zu Grunde gehen, theils auch nur mangelhaft wieder ersetzt werden, zusammen. In vielen Fällen ist indessen die Ursache der Blutabnahme nicht zu erkennen, so dass das Leiden als essentielle Anämie bezeichnet wird. und es kommen nicht nur leichte, sondern auch schwere, als progressive perniciöse Anämieen bezeichnete Fälle vor, bei denen die Zahl der rothen Blutkörperchen in dem Maasse abnimmt, dass schliesslich der Tod eintritt.

Sowohl bei symptomatischen als bei essentiellen Anämieen findet man im Blute nicht selten abnorm beschaffene, zunächst abnorm blasse oder abnorm dunkle, sodann aber auch abnorm gestaltete Blutkörperchen. Sind dieselben z. Th. abnorm klein, nur etwa von $4-6~\mu$ statt $6-8~\mu$ Durchmesser (Fig. 1 b), so bezeichnet man sie als **Mikroeyten**, sind



Fig. 1. Poikilocythämie. a Normales, b verkleinertes rothes Blukkörperchen. c Verschiedene Zerfallsformen der rothen Blutkörperchen. Vergr. 500.

sie abnorm gross, von 8—13 μ Durchmesser, so bezeichnet man sie als **Makrocyten**. Zeigen dieselben abnorme Formen, sind sie theils birn- oder keulen- oder walzen- oder sichelförmig oder zeigen sie Fortsätze und Stacheln, so spricht man von **Poikilocytosis** (Fig. 1 c). Es ist wohl nicht zu bezweifeln, dass die meisten dieser abnorm gestalteten Blutkörperchen als Degenerationsbildungen anzusehen sind. Nach Graeber sollen dieselben sich erst nach dem Austritt des Blutes aus den Gefässen bei den mit dem Blute vorgenommenen

Manipulationen bilden, und es soll ihre Entstehung auf Wasserverlust und mechanische Läsionen zurückzuführen sein. Ist das Blut relativ wasserarm und eiweissreich, so sollen dabei namentlich Mikrocyten, ist es wasserreich und eiweissarm, namentlich Poikilocyten entstehen, indem der vermehrte Wassergehalt eine erhöhte Neigung zur Poikilocytenbildung bringt. Kernhaltige rothe Blutkörperchen, welche bei schweren Anämieen ebenfalls nicht selten vorkommen (Cohnheim, Litten, Hayem), sind wahrscheinlich als in der Entwickelung stehen gebliebene Bildungen zu deuten.

Nach Quincke beträgt die Lebensdauer eines rothen Blutkörperchens wahrscheinlich nur etwa 2—3 Wochen, doch scheint dieser Zeitraum nach anderen Beobachtungen, wonach ein Hund etwa 20 g Blut pro Tag verarbeitet, zu kurz bemessen. Sobald sie functionsunfähig sind, werden sie von farblosen Blutkörperchen aufgenommen und aus der Blutbahn eliminirt, und zwar (Quincke) vorzugsweise in der Milz und der Leber, sowie im Knochenmark. Die in den farblosen Zellen (Pulpazellen, Knochenmarkzellen) eingeschlossenen rothen Blutkörperchen, resp. ihre Zerfallsproducte werden in gefärbte oder in farblose Eisenverbindungen umgewandelt, die sich theils in gelöster, theils in körniger Form mikrochemisch nachweisen lassen. In der Milz und im Knochenmark, vielleicht auch in der Leber wird ein Theil dieser Eisenverbindungen später wieder ins Blut aufgenommen und bei der Neubildung von rothen Blutkörperchen wieder verwerthet, ein anderer Theil des Eisens wird dagegen durch die Leberzellen ausgeschieden.

Von vielen Autoren wird angenommen, dass sich bei der Regeneration des Blutes farblose Blutkörperchen unter Bildung von Hämoglobin in rothe umwandeln. Nach den Einen geschieht dies überall im Blut, nach Anderen nur in der Milz und im Knochenmark. Dabei soll nach einer verbreiteten Ansicht der Uebergang sich so gestalten, dass die Zelle sich abplattet und roth wird und zugleich den Kern verliert. Als Stütze für diese Anschauung wird namentlich das Vorkommen von kernhaltigen

rothen Blutkörperchen angeführt.

In neuester Zeit haben sich verschiedene Autoren gegen diese Angaben ausgesprochen und eine andere Darstellung der Genese der rothen Blutkörperchen gegeben. Nach HAYEM entstehen die rothen Blutkörperchen aus "Hämatoblasten", d. h. blassrothen oder gelblichen oder grünlichen, zuweilen auch farblosen biconcaven, kernlosen, 1—4 μ im Durchmesser haltenden Scheiben. Die Scheiben selbst werden in dem Protoplasma farbloser Blutkörperchen der Lymphe gebildet, welche sich derselben entledigen, ehe sie ins Blut gelangen. Cader und Poucher machen ähnliche Angaben, doch lässt Letzterer die kernhaltigen rothen Blutkörperchen durch directe Umwandlung von Leukocyten sich bilden. Malassez und Fox lassen sie aus Knospen kernhaltiger Zellen des Knochenmarkes ent-Nach RINDFLEISCH sollen im Knochenmarke kernhaltige rothe Hämatoblasten vorkommen, welche sich theilen und Tochterzellen produciren, aus denen alsdann der Kern austritt, während der zurückbleibende Theil zu einem rothen Blutkörperchen wird. Bizzozero hält die Hämatoblasten von Hayem für identisch mit seinen Blutplättchen, welche mit der Blutbildung in keiner Verbindung stehen. Nach ihm kommen im extrauterinen Leben im Knochenmarke kernhaltige rothe Blutkörperchen vor, welche als junge Blutkörperchen anzusehen sind und welche sich durch Theilung vermehren. Die Kerntheilung erfolgt dabei unter Bildung von Karyomitosen. Im frühen Embryonalleben erfolgt dieser Vermehrungsprocess im ganzen Gefässsystem; im späteren Embryonalleben concentrirt sich derselbe auf Leber und Milz und nach der Geburt auf das Knochen-Den Kern der jungen Blutkörperchen lässt Bizzozero wie Rind-FLEISCH austreten, während Foa annimmt, dass derselbe schwindet. Aehnliche Angaben wie Bizzozero machen auch Neumann und Löwit, nur gibt der Letztere an, dass die Bildungszellen der rothen Blutkörperchen (Erythroblasten), die sich mit mitotischer Kerntheilung vermehren, hämoglobinfrei sind und erst in späteren Stadien ihrer Entwickelung innerhalb des Blutstromes hämoglobinhaltig werden und den Kern verlieren.

zur Zeit, in der sie noch nicht hämoglobinhaltig sind, sind sie von jenen Zellen, welche eine Umwandlung zu mehrkernigen Leukocyten durchmachen und die er danach als Leukoblasten bezeichnet, verschieden und finden sich in der Embryonalzeit namentlich in der Leber, später in der Milz und dem Knochenmark. In den Leukoblasten ist das Chromatin des Kernes in rundlichen Klumpen angeordnet, das sich bei der Theilung vermehrt, aber keine deutlichen Fäden bildet (divisio per granula); in den Erythroblasten zeigt das Kernchromatin gerüst- und netzförmige Anordnung, und die Kerntheilung erfolgt ähnlich wie in andern Zellen (divisio per fila). Eberth schliesst sich im Grossen und Ganzen BIZZOZERO an. Nach ihm kann man bei Triton cristatus neben ausgebildeten rothen Blutkörperchen noch embryonale Formen, dargestellt durch kleine runde Zellen mit grossem Kern und schmalem, gefärbtem Protoplasmasaum, sowie Jugendformen, die grösser als die Embryonalformen und zugleich elliptisch gestaltet sind, unterscheiden. Bei Fröschen sind die Jugendformen spindelförmig und gezackt. Nach Denys, dem sich auch E. H. Ziegler anschliesst, stammen die rothen Blutkörperchen nicht von weissen ab, haben vielmehr einen eigenartigen Ursprung und werden bei Vögeln von der Wand der venösen Capillaren des Knochenmarks gebildet, die ein Keimlager rother Blutkörperchen in Form eines mehrschichtigen Zellbelages besitzen, welches an den Blutstrom Zellen, die hämoglobinhaltig werden, abgiebt.

Literatur über die Bildung und Zerstörung der rothen Blutkörperchen.

Affanasiew, Dtsch. Arch. f. klin. Med. XXXV.

Bizzozero, Gaz. Mcd. Lombard. 1869 Nr. 2; Centralbl. f. d. med. Wissensch. 1869, 1880 und 1881; Arch. per le Science Med. IV; Virch. Arch. 95. Bd., und Arch. ital. de biol. I u. IV.

Cadet, Étude physiolog, des éléments figurés du sang, Thèse de Paris 1881.

Cohnheim, Virch. Arch. 58. Bd.

Demme, Ueber die morphol. Bestandtheile des Blutes bei Säuglingen, 18. Jahresber. d. Kinderspitals, Bern 1880.

Denys, Sur la structure de la moelle des os et de la genèse du sang chez les oiseaux, La Cellule IV, Louvain 1888.

Eberth, Fortsehritte d. Med. III 1885.

Feuerstack, Zeitschr. f. wiss. Zool. XXXVIII 1883.

Flemming, Arch. f. mikroskop. Anat. XVI.

Foà, Archives ital. de biologie I.

Hayem, Gaz. med. de Paris 1876 u. 1878, Comptes rend. T. 84 u. 85, Arch. de phys. 1878 u. 1879 T. V u. VI, u. 1883 I; Recherches sur l'anat. normale et pathol. du sang, Paris 1878, Leçons sur les modifications du sang sous l'influence des agents médicamenteux etc., Paris 1882, und Du sang et des ses altérations organiques, Paris 1889. Litten, Berl. klin. Wochenschr. 1879.

Löwit, Wiener akad. Sitzungsber. 88. Bd. 1883, 92. Bd. 1885, und 95. Bd. 1887.

Malassez, Gaz. méd. de Paris, 1874 u. 1878, u. Arch. de phys. IX 1882.

Mondino, Sulla genesi e sullo sviluppo degli elementi del sangue nei vertebrati, Palermo 1888. Mosso, Die Umwandlung der rothen Blutkörperchen in Leukocyten und die Nekrose der rothen Blutkörperchen bei der Coagulation und Eiterung, Virch. Arch. 109. Bd. 1887, und Arch. ital. de biol. 1887.

Neumann, Centralbl. f. d. med. Wiss. 1868 Nr. 44, und 1869 Nr. 19, Arch. d. Heilk. X und XV, Arch. f. mikrosk. Anat. XI.

Peremeschko, Centralbl. f. d. med. Wiss. 1879.

Pouchet, Journ. de l'anat. et de la phys. T. XV, Gaz. méd. de Paris, Nr. 25, 1878.

Quincke, Dtsch. Arch. f. klin. Med. XXVII u. XXXIII.

Rindfleisch, Arch. f. mikr. Anat. XVII 1880.

Schwarz, A., Ueber die Wechselbeziehung zwischen Hämoglobin und Protoplasma, nebst Beobachtungen zur Frage vom Wechsel der rothen Blutkörperchen in der Milz, Jena 1888. Thoma, Virch. Arch. 87. Bd.

Tizzoni, Archives ital. de biologie I.

Zaeslein, Blutkörperchenzählung bei Typhus abdominalis. I.-D. Basel 1881.

Zahn, Revue méd. Genève 1881.

Ziegler, E. H., Die Entstehung des Blutes der Wirbelthiere, Berichte d. naturforsch. (feschlisch. in Freiburg i. B. IV 1889.

Literatur über die Blutveränderungen bei Anämie.

Biermer, Corresp.-Bl. f. Schweizer Aerzte II 1872.

Bizzozero, Centralbl. f. d. med. Wissensch. Nr. 8, 1881.

Botkin, Anémie pernicieuse, Arch. Slaves I 1886.

Eichhorst, Die progress. pernic. Anämie, Leipzig 1878.

Graeber, Zur klinischen Diagnostik der Blutkrankheiten, Leipzig 1888.

Gram, Die Grösse der rothen Blutkörperchen im Normalzust. u. b. versch. Krankh., Fortschritte der Med. II 1884.

Halla, Hämoglobingehalt des Blutes und die quantitativen Verhältnisse der rothen und farblosen Blutkörperchen bei acuten fieberhaften Krankheiten, Zeitschr. f. Heilk. IV 1883.

Hayem, Gaz. méd. de Paris 1876 und 1877, Arch. de phys. III 1883, und Du sany et de ses altérations organiques, Paris 1889. Immermann, Dtsch. Arch. f. klin. Med. XIII, u. v. Ziemssen's Handb. d. spec. Pathol. XIII.

Laache, Die Anämie, Christiania 1883, und Deutsch. med. Wochenschr. 1884 Nr. 43.

Maissurianz, Exper. Stud. über die Veränd. d. Blutkörper im Fieber, Dorpat 1882.

Manassein, Ueb. d. Dimensionen d. r. Blutkörperchen, Berlin 1872.

Müller, Die progress. pernic. Anämie, In.-Diss., Zürich 1877.

Ponfick, Berl. klin. Wochenschr. 1873.
Quincke, Virch. Arch. 54. Bd., Samml. klin. Vorträge Nr. 100, und Dtsch. Arch. f. klin. Med. XXVII.

Quinquand, Parallèles entre les lésions hématiques de maladies diverses, Arch. gén. de méd.

Tumas, Ueber die Schwankungen der Blutkörperchenzahl und des Hämoglobingehaltes des Blutes im Verlauf einiger Infectionskrankheiten, Dtsch. Arch. f. klin. Med. 41. Bd.

Vanlair et Masius, De la microcythémie, Bruxelles 1877.

Vogel, Handb. der spec. Pathologie von Virchow, Erlangen 1854.

Waldstein, Progressive Anämie mit darauffolgender Leukämie, Virch. Arch. 91. Ed.

Zenker, Dtsch. Arch. f. klin. Medicin XIII.

Literatur über die Blutveränderungen bei Hautverbrennungen, Vergiftungen und periodischer Hämoglobinurie.

Affanasiew, Vergiftung mit Toluylendiamin, Zeitschr. f. klin. Med. VI.

Arnstein, Melanämie bei Malaria, Virch. Arch. 61. u. 71. Bd.

Birch-Hirschfeld, Epidemische Hämoglobinurie bei Neugeborenen, Dtsch. med. Wochenschr. 1879.

Bizzozero e Sanguirico, Transfusion, Arch. ital. de biol. VII 1886.
Bollinger, Hämoglobinurie der Pferde, Dtsch. Zeitschr. f. Thiermed. III. Bd.
Boström, Intoxication durch d. essb. Morchel, Leipzig 1882.
Catiano, Hautverbrennung, Virch. Arch. 81. Bd.

Colin, Traité des fièvres intermittentes, Paris 1870.

Ehrlich, Veratrin- und Sublimatvergiftung, Zur Physiol. u. Pathol. der Blutscheiben, Charité-Annalen X 1885.

Fröhner, Hämoglobinurie der Pferde, Arch. f. wiss. und prakt. Thierheilk. X 1884.

Golgi, Malaria, Fortschr. d. Med. IV. 1886 u. VII 1889.

Grigorescu, L'impaludisme des bêtes bovines et l'hémoglobinurie, Revue de méd. VII 1887. Hayem, Leç. sur les modific. du sang sous l'influence des agents médicam. et des prat. thèr. Emissions sanguines et transfusions, Paris 1882.

Kelsch, Melanämie, Arch. de phys. 1875.

Landois, Die Transfusion des Blutes, 1875.

Laveran, Traité des fièvres palustres, Paris 1884. Lebedeff, Morchelnvergiftung, Virch. Arch. 91. Bd.

Lesser, Hautverbrennung, Virch. Arch. 79. Bd.

Lichtheim, Periodische Hämoglobinurie, Samml. klin. Vortrüge v. Volkmann Nr. 134, und Correspbl. f. Schweizer Aerzte 1883.

Marchand, Giftige Wirkung chlorsaurer Salze, Arch. f. exper. Pathol. XXII 1886 u. XXIII 1887, und Virch. Arch. 77. Bd.

Marchiafava u. Celli, Malaria, Fortschr. d. Med. I u. III, und Arch. per le Sc. Med. 1885, 1886 u. 1888.

v. Mering, Das chlorsaure Kali, Berlin 1885.

Mosler, Melanämie bei Malaria, Handb. der spec. Pathol. von v. Ziemssen, VIII. Bd.

Neumann, Das melanämische Pigment, Virch. Arch. 116. Bd. 1889.

Ponfick, Transfusion, Virch. Arch. 62. Bd.; Morchelnvergiftung, Virch. Arch. 88. Bd.;

Hautverbrennung, Tagebl. der Naturforscherversammlung in München 1887, und Berl. klin. Wochenschr. 1877 Nr. 46.

Schumacher, Hämoglobinurie bei Syphilis, III. Congress f. innere Med., Wiesbaden 1884. Stockvis, Vergiftung mit chlorsaurem Kali, Arch. f. exper. Path. X 1879 u. XXI 1886. Welti, Hautverbrennung, Beitr. z. path. Anat. v. Ziegler IV 1888.

Wertheim, Hautverbrennung, Oesterr. med. Jahrb. 1886. Winkler, Hämoglobinurie der Pferde, Zeitschr. f. Thiermed. XII.

Literatur über Ablagerung von Zerfallsproducten des Blutes.

Affanasiew, Zeitschr. f. klin. Med. VI. Hindenlang, Virch. Arch. 79. Bd.

Kunkel, Virch. Arch. 79. u. 81. Bd.

Neumann, Abscheidung von Bilirubinkrystallen im Blute Neugeborener und todtfauler Früchte, Arch. d. Heilk. VIII 1867, IX 1868, X 1869, XVII 1876, und Virch. Arch. 114. Bd.

Ponfick, Berliner klin. Wochenschr. 1877 u. 1883.

Quincke, Dtsch. Arch. f. klin. Med. XXVII und XXXIII.

v. Recklinghausen, Dtsch. Chir. Lief. 1 u. 2.

Die Zahl der farblosen Zellen im Blute ist schon unter normalen Verhältnissen keine ganz constante. Man rechnet, dass im Mittel ein farbloses auf etwa 300-400 rothe Blutkörperchen kommt, oft enthält das Blut indessen mehr (während der Verdauung), oft weniger.

Unter sehr verschiedenen pathologischen Zuständen, z. B. bei Eiterungen, bei infectiösen Erkrankungen wie Typhus recurrens und T. abdominalis, Pyämie, Erysipelas, Intermittens etc., tritt eine mehr oder minder ausgesprochene Vermehrung der farblosen Blutkörperchen, und zwar sowohl der mononucleären als der polynucleären Formen ein, so dass sie im Verhältniss von 1:100 oder von 1:50, sogar von 1:20 rothen gefunden werden. Nach VIRCHOW erfolgt eine solche Vermehrung, welche er als Leukocytose bezeichnet, namentlich bei jenen Processen, bei welchen die Lymphdrüsen mit afficirt sind. Sie ist vorübergehend und abhängig von vorübergehenden Erkrankungen.

Im Gegensatz dazu ist die als Leukämie (Virchow) bezeichnete Blutveränderung eine dauernde und ist durch eine mehr oder weniger bedeutende Zunahme der farblosen Blutzellen charakterisirt, welche meist zugleich mit einer Abnahme der rothen Blutkörperchen verbunden Es kann das Verhältniss zwischen ersteren und letzteren sich so gestalten, dass sie schliesslich einander an der Zahl gleich sind, ja es kann in extrem entwickelten Fällen die Zahl der farblosen Blutkörperchen diejenige der rothen um etwas übertreffen. Unter den farblosen Zellen sind es namentlich die einkernigen, welche bedeutend gegen die

Norm vermehrt sind.

Bei hochgradig entwickelter Leukämie ist das Blut auffallend blass, hell und dünnflüssig. Das Herz und die grossen Gefässstämme enthalten nach dem Tode oft eigenthümlich lehmfarbene, an farblosen Blutkörperchen reiche Gerinnsel statt der speckhäutigen Faserstoffabscheidungen, oder es sind die Gerinnsel mit weissen, rahmigen, eiterähnlichen Auflagerungen aus farblosen Blutkörperchen bedeckt. Geringe Grade der Erkrankung erfordern zur Diagnosestellung eine mikroskopische Untersuchung des Blutes, die auch eine geringfügige Zunahme der farblosen Zellen gegenüber der rothen erkennen lässt.

Von den inneren Organen Leukämischer zeigen verschiedene Veränderungen, welche theils als Ursache, theils als Folge der Leukämie aufgefasst werden müssen. Von den bei Leukämischen vorkommenden Hyperplasieen der Milz, der Lymphdrüsen, der lymphatischen Apparate des Darmtractus und des Knochenmarkes (vergl. die betreff. Capitel) wird angenommen, dass sie als Ursache der Blutveränderung anzusehen seien, und man spricht danach von lienaler, von lymphatischer und von myelogener Leukämie. Die grauweissen, theils diffusen, theils herdförmigen Infiltrationen verschiedener Organe, wie z. B. der Leber, Lungen und Nieren, lassen wohl kaum eine andere Deutung zu als die, dass ein Theil der im Blute circulirenden farblosen Zellen von den betreffenden Organen zurückgehalten worden ist, doch können, wie dies Bizzozero vor kurzem nachgewiesen hat, die farblosen Blutkörperchen sich in diesen Herden vermehren. Die farblosen Blutkörperchen liegen theils innerhalb der Gefässe, theils in deren Umgebung. Mitunter ist die Beschaffenheit der Herde eine derartige, dass man ihnen keine andere Bezeichnung als diejenige einer weissen Hämorrhagie oder eines weissen hämorrhagischen Infarctes geben kann. Neben diesen Infiltrationen bilden sich zuweilen auch aus lymphadenoidem Gewebe bestehende Tumoren, so z. B. in der Leber und in den Nieren.

Das circulirende Blut enthält dreierlei Formen farbloser Zellen, erstens kleine und grosse einkernige Zellen, zweitens Zellen mit eingebuchtetem oder eingekerbtem Kern und drittens mehrkernige Zellen. Nach Loewit gehen die beiden letztgenannten Formen aus den erstgenannten hervor, und das Lappigwerden der Kerne, das schliesslich zu mehr oder minder vollkommener Theilung derselben in einzelne Fragmente führt, ist als eine Degeneration derselben anzusehen, der nach einiger Zeit ein Untergang der Zellen nachfolgt. Die Zahl der einkernigen Zellen beträgt (Loewit) im Mittel normaler Weise 11,8—20,3 ° | und kann bei Leukämie 70—80 ° | betragen.

Ehrlich (Zeitschr. f. klin. Med. 1, Charité-Annal. 1884, Verhandl. d. phys. Ges. zu Berlin 1878-79 u. Deutsche med. Wochenschr. 1883 u. Ein-HORN, Ueber d. Verhalten der Lymphocyten zu den weissen Blutkörperchen, I.-D. Berlin 1884, ref. Fortschr. der Med. III) unterscheiden unter den Leukocyten des normalen Blutes: 1) kleine Lymphocyten mit intensiv tingirbarem, relativ grossem Kern und wenig Protoplasma; 2) grosse Lymphocyten mit grossem, schwächer färbbarem Kern und reichlicherem Protoplasma; 3) mononucleäre Uebergangsformen mit eingebuchtetem Kern; 4) polynucleäre neutrophile Leukocyten mit polymorphem Kern oder mit mehreren Kernen und neutrophilen Granulationen (Körnern, die sich mit einem neutralen Farbstoffe, erhalten durch Mischung des sauren Säurefuchsins und des basischen Methylgrüns färben), welche ca. 70 Procent aller weissen Elemente des Blutes bilden und bei eiterigen Entzündungen auswandern, und 5) eosin op hile Zellen, deren Protoplasma zahlreiche mit sauren Farbstoffen (Eosin) sich färbende Körner enthält. Die Lymphocyten stammen aus den Lymphdrüsen. Bei der Leukocytose sind die polynucleären Leukocyten vermehrt. Bei lienaler oder lienal-medullarer Leukämie sind die eosinophilen Zellen vermehrt, und es treten weisse und rothe Elemente auf, die im Blute normaler Weise nicht vorkommen. Charakteristisch für myelogene Leukämie sind grosse mononucleäre Formen mit neutrophilen Körnern, Myelo-

cyten. Daneben kommen auch kernhaltige rothe Blutkörperchen vor. Bei lymphatischer Leukämie sind die Lymphocyten vermehrt.

Nach Loewit (Ueber Neubildung und Zerfall weisser Blutkörperchen, Sitzungsber. d. K. Akademie d. Wissensch. in Wien 92. Bd. 1885 u. Beiträge zur Lehre v. d. Leukämie, ib. 95. Bd. 1887) ist die Richtigkeit der Annahme, dass die Ursache der Leukämie eine vermehrte Zufuhr farbloser Blutkörperchen aus den Lymphzellen bereitenden Organen ist, nicht über allen Zweifel erhaben. Es kann die Vermehrung der einkernigen Zellformen auch dadurch erklärt werden, dass die Umwandlung der einkernigen in mehrkernige Leukocyten und damit auch der Zerfall derselben vermindert ist. Es würde mit der letzteren Annahme stimmen, dass Leukämie auch ohne Hypertrophie von Milz, Lymphdrüsen und Knochenmark vorkommen kann (Leube u. Fleischer, Virch. Arch. 83. Bd.). Ferner ist zu erwähnen, dass anatomisch mit den Erkrankungen bei Leukämie übereinstimmende Hypertrophieen der Milz, der Lymphdrüsen und des Knochenmarkes ohne Leukämie vorkommen. Es sind dies Zustände, welche als Pseudoleukämie oder als Anämia splenica resp. lymphatica, oder als malignes Lymphom bezeichnet werden und unter den Erscheinungen der Anämie zum Tode führen. Pseudoleukämie kann in Leukämie übergehen und umgekehrt. Nach Spronck (Over regeneratio ou hyperplasie van leukocyten in het circulurende bloed, Ned. Tydschr. v. Geneesk. I 1889, ref. Fortschr. d. Med. VII p. 740) enthält das Blut stets Leukocyten, deren Kern in direkter Theilung begriffen ist, und es sind die Theilungsfiguren bei Leukämie vermehrt.

Leukämie ist gewöhnlich mit Anämie verbunden, doch kommen auch

Fälle vor, in denen die Blutmenge nicht verringert erscheint.

Bei Leukämie findet man mitunter auch kernhaltige rothe Blutkörperchen im Blute (ERB, Virch. Arch. 34. Bd., Boettcher, ebenda 36. Bd., KLEBS, ebenda 38. Bd.). NEUMANN (Berliner klin. Wochenschr. 1878 Nr. 10) hält dafür, dass man daraus auf eine Knochenveränderung schliessen könne. BIZZOZERO und SALVIOLI (Centralbl. f. d. med. Wissensch. 1879) bestreiten dies und sind der Ansicht, dass diese Zellen auch aus der Milz stammen

Einen eigenthümlichen Befund im leukämischen Blute bilden die sogen. Charcor'schen Krystalle, die aus langgezogenen, fast nadelförmigen Oktaëdern bestehen (vergl. § 2). Die Aetiologie der Leukämie ist unbekannt. Es ist möglich, dass es sich um eine Infectionskrankheit handelt; möglich ist ferner, dass die Aetiologie keine einheitliche ist.

Literatur über Leukämie.

Biondi, Studio sui corpuscoli branchi di un leucemico, Arch. p. le Sc. Med. XIII 1889. Bizzozero, Virch. Arch. 97. u. 99. Bd., und Centralbl. f. d. med. Wiss. 1868 u. 1869. Fleischer und Penzoldt, Dtsch. Arch. f. klin. Med. XXVI. Bd.

Geigel, Verhalten d. r. Blutkörperchen bei Pseudoleukämie, Dtsch. Arch. f. klin. Med. XXXVII 1885.

Hayem, Du sang et de ses altérations organiques, Paris 1889. Löwit, Sitzber. d. Kais. Akad. d. Wiss. in Wien 88. Bd. 1883, und 95. Bd. 1887. Mosler, Handbuch der speciell. Pathologie von v. Ziemssen VIII. Bd.

Neumann, Centralbl. f. d. med. Wiss. 1868 u. 1869, und Arch. d. Heilk. XI.

Ponfick, Virch. Arch. 67. Bd. Robin, Leçons des humeurs, 1874.

v. Samson-Himelstjerna, Ueber leukämisches Blut, I.-D. Dorpat 1885. Virchow, Die Cellularpathologie, Berlin 1859.

Vogel, Störungen der Blutmischung, Virchow's Handb. der spec. Pathol. I, Erlangen 1854. Waldeyer, Diffuse Hyperplasie des Knochenmarks, Virch. Arch. 52. Bd.

Literatur über die Charcor'schen Krystalle.

Cohnheim, Vorles. über allg. Pathol. I.

Neumann, Arch. der Heille. XI, Centralbl. f. d. med. Wiss. 1869; Berlin. klin. Wochenschr. 1878, und Virch. Arch. 116. Bd. 1889.

Zenker, Dtsch. Arch. f. klin. Med. XVIII 1876.

II. Pathologische Anatomie der Lymphe.

§ 5. Die Lymphe ist aus den Blutgefässen abgeschiedene Flüssigkeit, welche innerhalb der Gewebe noch Producte des Stoffwechsels, an besonderen Stellen auch aus der Aussenwelt aufgenommene Substanzen zugefügt erhält. Ferner wird in den Lymphdrüsen den spärlichen Zellen, welche sie aus dem Blute erhält, noch eine weitere Zahl lymphatischer Elemente hinzugesetzt. Pathologische Zustände des Blutes sowie Erkrankungen der Gewebe haben sehr gewöhnlich auch eine Veränderung der Lymphe zur Folge, ebenso gelangen auch aus der Aussenwelt aufgenommene Substanzen sehr häufig in die Lymphbahnen.

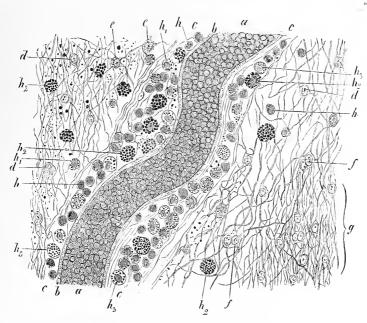

Fig. 2. Isolationspräparat aus einem Degenerationsherd des Gehirns. a Blutgefäss mit Blut. b Media. c Adventitia mit Lymphscheide. d Unveränderte Gliazellen. e Verfettete Gliazellen. f Zweikernige Gliazellen. g Sklerotisch aussehendes Gewebe. h Rundzellen. h_1 Rundzellen mit einzelnen Fetttröpfchen. h_2 Fettkörnchen-Kugeln. h_3 Pigmentkörnchen-Kugeln. Mit Osmiumsäure behandeltes Präparat. Vergr. 200.

Viele der gesetzten Veränderungen sind physikalisch nicht nachweisbar, da es sich um gelöste Substanzen handelt. Was die morphotischen Bestandtheile der pathologisch veränderten Lymphe betrifft, so handelt es sich im Wesentlichen um eine Veränderung der Quantität und Qualität der in ihr enthaltenen Zellen, sowie um Beifügung ge-

formter Zerfallsproducte der Gewebe oder von aussen stammender Fremdkörper. So treten z. B. bei hämorrhagischen Degenerationsprocessen im Gehirn, in den perivasculären Lymphgefässen (Fig. 2 c) neben unveränderten lymphatischen Elementen Zellen auf, welche theils mit farblosen $(h_1 \ h_2)$ Zerfallsproducten des Hirngewebes, theils mit zer-

fallenen Blutkörperchen (h_3) beladen sind.

In einem Lymphgefässe, welches einem entzündeten Gewebe entstammt, ist die Zahl der lymphatischen Elemente in der Lymphe sehr bedeutend vermehrt. Oft mischen sich der Lymphe auch abgestossene, theils wuchernde, theils degenerirte Endothelzellen bei. Ist eine Geschwulst in ein Lymphgefäss eingebrochen, so kann man unter Umständen Geschwulstzellen in der Lymphe finden. Bei Spaltpilzinvasionen können sich Kolonieen dieser Parasiten in den Lymphgefässen entwickeln (vergl. den neunten Abschnitt allgemeinen Theils).

ZWEITER ABSCHNITT.

Pathologische Anatomie des Circulationsapparates.

Pathologische Anatomie des Herzens.

1. Missbildungen des Herzens und der grossen Gefässstämme.

§ 6. Missbildungen des Herzens gehören zu den häufigen Vorkommnissen und sind zugleich von grosser praktischer Bedeutung, insofern als sie einerseits häufig Lebensunfähigkeit bedingen, als sie andererseits, falls das Leben möglich ist, eine gewisse Unvollkommenheit der Circulation und zugleich eine gewisse Disposition zu weiteren Erkrankungen zur Folge haben und nicht selten in Zeiten, in denen gesteigerte Anforderungen an die Herzthätigkeit gestellt werden, den tödtlichen Ausgang der betreffenden Krankheit nach sich ziehen.

In den meisten Fällen handelt es sich um primäre Wachsthumshemmungen und Wachsthumsstörungen, denen zufolge gewisse Bestandtheile des Herzens kümmerlich oder in abnormer Lage und Gestaltung zur Ausbildung kommen; nur selten sind es krankhafte Processe, wie Entzündungen, welche in die normale Entwicke-

lung hemmend und störend eingegriffen haben. In der Mehrzahl der Fälle handelt es sich um mangelhafte oder fehlerhafte Ausbildung der Scheidewände, welche die einfache Anlage des Herzens in eine rechte und eine linke Kammer und in einen rechten und linken Vorhof, den Truncus arteriosus in Aorta und Pulmonalis trennen.

Hierzu kommen sodann Missbildungen der Klappen, Verengerung und Verschluss der atrioventrieularen, arteriellen und venösen Ostien, endlich auch fehlerhafte Ausbildung und Lagerung der grossen Arterienstämme und ihrer Aeste, sowie auch der in die Vorhöfe ein-

tretenden Venen.

Die Verengerung der Pulmonalis (Fig. 3 d d₁), die zu den häufigsten Herzmissbildungen gehört, kann sowohl den Stamm des Gefässes als auch den Conus arteriosus und das Ostium betreffen, wobei alsdann die Klappen oft mehr oder weniger missbildet sind. Zuweilen besteht ein völliger Verschluss, eine Atresie des Ostiums. Diese Missbildungen kommen sowohl bei geschlossenem Kammerseptum als gleichzeitig mit Defecten (Fig. 3e) in der Kammer- oder der Vorhof-Scheide18 Herz.

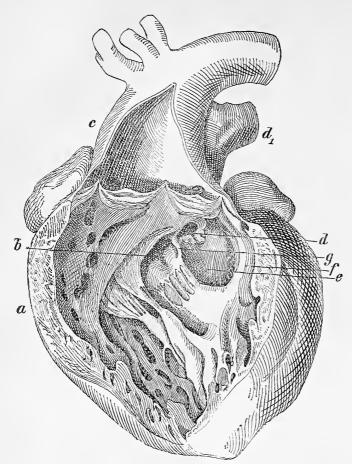

Fig. 3. Missbildung des Herzens Transposition grossen Gefässstämme, Stenose des Ostium pulmonale, Defect des vorderen Ventrikelseptum (nach Roki-TANSKY). a Rechter Ventrikel am * Rande eröffnet. b Ostium venosum dextrum. c Aus dem rechten Ventrikel entspringende Aorta. d Ostinm der dahinter liegenden Pulmonalarterie d1. e Defect des vorderen Ventrikelseptum. f Vorderer, an die Aorta links zwischen deren vorderer und linker Klappe herantretender Schenkel des Septum. Pars membranacea am rechten Umfange der Lungenarterie.

wand vor, doch ist ersteres selten. Oft sind sie auch mit einer Verlagerung der Gefässstämme verbunden, wobei beide aus dem rechten Ventrikel, oder die Aorta aus dem rechten (Fig. 3 a c), die Pulmonalis aus dem linken Ventrikel (Fig. 3 d d_1) entspringen können, eine Missbildung, die als Transposition der Arterienstämme bezeichnet wird. Sinkt die Weite des Ostiums der Pulmonalis unter ein gewisses Maass, so ist eine hinlängliche Unterhaltung des Lungenkreislaufs nur dadurch möglich, dass der Ductus Botalli offen bleibt.

Stenose und Atresie der Aorta kommen in ähnlicher Weise wie an der Pulmonalis, theils mit, theils ohne Defecte der Kammerscheidewände vor, sind zum Theil mit Verlagerung der Aorta verbunden und können sich auch mit anderen Missbildungen des Herzens combiniren.

Ist das Ostium aorticum hochgradig verengt oder verschlossen, und ist die Ventrikelscheidewand ausgebildet, so sind das Foramen ovale und der Ductus Botalli meist offen, so dass also die Circulation vornehmlich durch das rechte Herz stattfindet, und das Blut durch die Pulmonalis dem grossen und kleinen Kreislauf zugeführt wird. Der linke Ventrikel und der linke Vorhof sind dabei meist klein und kümmerlich entwickelt.

Stenosen der Aorta zwischen der Einmündung des Ductus Botalli und der Abgangsstelle der linken Sub-clavia (Isthmus aortae), die in geringem Grade nicht selten vorkommen, können in seltenen Fällen sehr hochgradig werden, und es kommen Fälle vor, in denen hier die Aorta ganz verschlossen ist oder sogar ganz fehlt, so dass der Kreislauf durch Verbindungen zwischen den Aesten der Subclavia und der Aorta descendens thoracica und abdominalis vermittelt wird.

Die Verlagerung oder Transposition der grossen Gefässstämme kommt sowohl mit anderen Missbildungen der Ostien, Gefässe und Septen als auch ohne solche vor. Die Gefässe stehen dabei bald mit den normal ihnen zukommenden Ventrikeln in Verbindung,

bald hat ein Umtausch stattgefunden.

Defecte des Kammerseptums können die ganze Kammerwand betreffen, so dass also nur ein Ventrikel vorhanden ist, beschränken sich indessen häufiger auf das vordere oder das hintere Septum oder auch nur auf Theile von diesen. Die Defecte können mit Defecten im Vorhofseptum verbunden sein, ferner auch mit Missbildungen der arteriellen Gefässe und Ostien sowie der venösen Ostien. Defect des vorderen Septums kann sich auch mit Persistenz des Truncus arteriosus combiniren, kommt im Uebrigen besonders häufig gleichzeitig mit Pulmonalstenose vor. Bei partiellen Defecten des vorderen Septums ist die Aorta häufig nach rechts verlagert.

Defecte im Vorhofseptum kommen in verschiedenen Graden theils für sich, theils gleichzeitig mit anderen Missbildungen vor.

häufigsten bleibt das Foramen ovale offen.

An den atrioventricularen Klappen kommen sowohl Missbildungen der Klappensegel, wie z. B. abnorme Kürze oder abnorme Verbindungen derselben untereinander, als auch abnorme Enge und Verschluss der Ostien vor. Bei letzterem ist die Circulation natürlich nur dadurch möglich, dass in der Vorhofscheidewand eine Oeffnung persistirt.

An den arteriellen Ostien kommt sowohl eine Vermehrung als auch eine Verminderung der Zahl der Klappensegel vor.

Persistenz des Ductus Botalli ist meist durch andere Entwickelungsfehler, wie Stenose der Pulmonalis oder der Aorta oder eines venösen Östiums, bedingt, kommt indessen auch ohne andere Herzmissbildungen vor.

Die Missbildungen des Herzens sind oft ziemlich complicirt, und es ist nicht immer leicht, sich eine Vorstellung von deren Entstehung zu machen. Die genauere Kenntniss der Entwickelungsgeschichte des Herzens, die wir namentlich His u. Born verdanken, haben indessen auch unser Verständiss der Entstehung der Missbildungen sehr gefördert, und zwar sowohl der Septumdefecte, als auch der Verbildungen arterieller und venöser Ostien. Zur Orientirung gebe ich nachstehend eine kurze Schilderung der Entstehung des Herzens und der grossen Arterienstämme nach der Darstellung von O. Hertwig (Lehrbuch der Entwicklungsgeschichte, Jena 1888).

Das Herz des Menschen bildet in seiner ersten Anlage einen geraden, später sich S-förmig krümmenden Schlauch, der an seinem vorderen Ende die beiden primitiven Aortenbogen entsendet, während er am hinteren Ende die beiden Venae omphalo-mesentericae aufnimmt. Hat dieser Schlauch (Fig. 4) eine bestimmte Grösse und zugleich auch eine bestimmte Lage-

rung im Embryo erreicht, so findet eine Sonderung der einzelnen Abtheilungen statt, und es setzen sich der weiter gewordene venöse und der arterielle Theil durch eine tiefe Einschnürung (ok) gegeneinander ab und werden nunmehr als Vorhof (vh) und als Kammer (k) unterschieden, während die verengte Stelle als Ohrkanal (ok) bezeichnet wird. Gleichzeitig erhält der Vorhof seitliche Aussackungen (ho), welche als Herzohren bezeichnet werden.

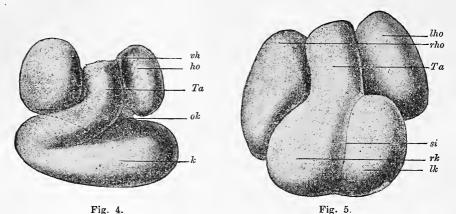

Fig. 4. Herz eines menschlichen Embryos von 4,3 mm Nl. (nach Hts). k Kammer. Ta Truncus arteriosus. ok Ohrkanal. vh Vorhof mit den Herzohren ho.

Fig. 5. Herz eines menschlichen Embryos der fünften Woche (nach His). rk Rechte, lk linke Kammer. si Sulcus interventricularis. Ta Truncus arteriosus. lho Linkes, rho rechtes Herzohr.

Im Gebiete des Ohrkanales, wo sich später die Atrioventricularklappen bilden, ist das Endothelrohr verjüngt und in sagittaler Richtung stark abgeplattet, so dass die Wandschichten beinahe bis zur Berührung kommen.

Die Kammeranlage bildet zunächst einen gekrümmten, nach dem Aorten-



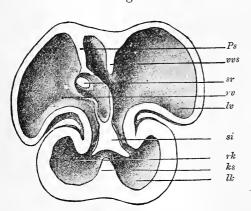

bulbus (Fig. 4 Ta) sich verjüngenden Schlauch, der bald eine rechte von oben nach unten verlaufende Furche (Fig. 5 si), den Sulcus interventricularis erhält, so dass schon äusserlich die Kammer in eine rechte und eine linke Hälfte getheilt wird, von denen die erstere sich in den Truncus arteriosus (Ta) fortsetzt.

Die Bildung von Scheidewänden im Innern des Herzens erfolgt am frühesten im Gebiet der Ventrikel, wo sich dem äusseren sichtbaren Sulcus inter-

Fig. 6. Hintere Hälfte eines geöffneten Herzens eines menschlichen Embryos der fünften Woche (nach His). Uk Linke, rk rechte Kammer. si Septum intermedium. Uk Linker, rv rechter Vorhof. sr Einmündung des Sinus reuniens (= Sinus venosus Born). vvs Vorhofsichel. Ps Septum spurium. * Eustachische Klappe.

ventricularis (Fig 5 st) entsprechend an der unteren und hinteren Wand eine Leiste (Fig. 6 ks) als Anlage des Septum ventriculorum erhebt und nach oben wächst. Sehr bald wächst auch aus der hinteren Wand des Vorhofes, links von der Einmündung der Vene (Fig. 6 sr), ein bindegewebiger Fortsatz (st) hervor, der im Gebiete des Ohrkanales, dessen Wände um diese Zeit eine nach unten vorspringende ringförmige Falte (als Anlage der Klappensegel) bilden, das Ostium atrioventriculare in eine linke und rechte Hälfte trennt. His bezeichnet diesen Theil der Scheidewand als Septum intermedium.

In der 7. Woche geht dieses Septum mit dem Septum der Kammerscheidewand eine Verwachsung ein und bildet alsdann die medialen Zipfel der Atrioventricularklappen. Im Uebrigen gehen die atrioventri-

cularen Klappensegel aus der Kammerwand hervor.

Die Scheidung des Truncus arteriosus in eine Aorta und eine Pulmonalis schliesst sich an die Bildung der Kammerscheidewand unmittelbar an und wird durch eine Abplattung derselben eingeleitet, der alsdann die Bildung zweier an den platten Seiten auftretenden Längsleisten, welche einander entgegenwachsen und verschmelzen, nachfolgt. Weiterhin treten die Aorta und die Pulmonalis auch äusserlich auseinander.

Der Trennungsprocess im Truncus arteriosus beginnt zuerst oben und schreitet von da nach abwärts, tritt also erst zuletzt in den Kammerraum ein und setzt sich erst secundär mit der Kammerscheidewand in Verbindung. Der unterste Theil des Septums des Truncus bildet die Pars membranacea des Ventrikelseptums. Die Entwickelung der Semilunarklappen beginnt schon vor der Trennung des Truncus. Sie bilden zunächst vier aus Gallertgewebe bestehende Wülste, von denen zwei bei der Trennung halbirt werden, so dass nunmehr auf jeden Arterienstamm drei kommen.

Die Scheidung der Vorhöfe findet am spätesten statt; sie wird nach der achten Woche durch die Entwickelung zweier sichelförmiger Falten eingeleitet, von denen die vordere, das Septum atriorum, von der vorderen Wand ausgeht und mit einem Schenkel auf die Decke (Fig. 6 vvs), mit dem anderen auf den Boden des Vorhofs übergreift und in das Septum intermedium übergeht. Die hintere Vorhofsichel, die von der hinteren Wand entspringt und nur bindegewebig, nicht musculös ist, bildet die Valvula foraminis ovalis und liegt später zur linken Seite der Einmündung der unteren Hohlvene. Im dritten Monate reicht die hintere Vorhofsichel sehr nahe zum verdickten Rand des Septum atriorum, weicht aber von dessen Rand gegen das Innere des linken Vorhofs ab und lässt dadurch einen Spalt, das Foramen ovale, offen, das sich erst nach der Geburt schliesst. (Nach der neuesten Darstellung von Born wird die primäre Communicationsöffnung zwischen den Vorhöfen durch das von der hinteren oberen Wand ausgehende Septum (Septum superius His = Septum primum Born) geschlossen, wird also nicht zum Foramen ovale. Letzteres stellt vielmehr eine Oeffnung dar, die secundär im Septum an der hinteren oberen Wand des Vorhofs entsteht. Das Septum selbst wird zur Valvula foraminis ovalis. Der Limbus entsteht aus einer neugebildeten Falte, dem Septum secundum.)

Der Truncus arteriosus giebt zu einer gewissen Zeit der Embryonalentwickelung successive 5 Paare Schlundbogengefässe ab, aus deren Zusammenfluss die Aorta dorsalis entsteht (Fig. 7). Mit der Sonderung des Herzens in einzelne von einander getrennte Abschnitte finden auch in den arteriellen Gefässstämmen Umänderungen statt, durch welche

ebenfalls eine Trennung des Kreislaufs des Blutes in den grossen und kleinen Kreislauf erreicht wird, während zugleich die ursprünglich symmetrische Gefässanlage asymmetrisch wird. Wie sich dies vollzieht, ergiebt sich aus den beiden schematischen Figuren 7 u. 8. Die wesentlichsten Momente in diesem Gestaltungsprocess sind die Trennung des Truncus in Aorta und Pulmonalis sowie die Rückbildung eines Theils der Bogengefässe einerseits, eine weitere Ausbildung der anderen andererseits.

In Fig. 8 sind jene Theile, die sich erhalten, schwarz oder dunkel schraffirt, die obliterirenden Abschnitte weiss. Am spätesten obliterirt die Verbindung der Pulmonalis mit der Aorta, der Ductus Botalli (Fig. 8 n),

indem sich derselbe erst nach der Geburt schliesst.

" Die Venenstämme sind mit Ausnahme der unteren Hohlvene



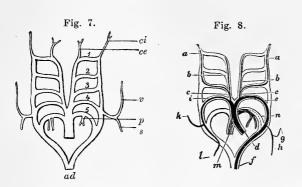

ursprünglich paarig und symmetrisch angelegt und vereinigen sich zum Sinus reuniens (Fig. 6 sr), welcher später als selbständiges Gebilde schwindet und mit in den Vorhof einbezogen wird. Durch weitere Ausbildung der einen, Rückbildung der andern Venen wird die Umwandlung in das definitive asymmetrische Venensystem vollzogen.

Fig. 7. Schema der Anordnung der Schlundbogengefässe von einem Embryo eines amniotischen Wirbelthieres (nach Hertwig).

1-5 Erster bis fünfter Aortenbogen. ad Aorta dorsalis. ci Carotis interna. ce Carotis externa. v Vertebralis. s Subclavia. p Pulmonalis.

Fig. 8. Schematische Darstellung der Umwandlung der Schlundbogengefässe beim Säugethier (nach RATHKE). a Carotis interna. b Carotis externa. c Carotis communis. d Körperaorta. e Vierter Bogen der linken Seite. g Linke, k rechte Vertebralarterie. h Linke, i rechte Subclavia. m Lungenarterie. n Ductus Botalli.

Wie sich aus einem Vergleich der Entwickelungsgeschichte mit den vorkommenden Missbildungen ergibt, entstehen die Herzmissbildungen wesentlich durch mangelhafte oder falsche Entwickelung der Septen der Kammer, der Vorhöfe und des Truncus arteriosus sowie durch Ausbleiben der normalen Verschmelzung derselben. Es gilt dies nicht nur für die Septendefecte, sondern auch für die Verlagerung und die abnorme Enge der Gefässstämme. Verschmelzung des Septum intermedium mit der Wand des Ohrkanals führt zum Verschluss des betreffenden atrioventricularen Ostiums oder wenigstens zu abnormen Verbindungen der Klappensegel. Abnorme Trennungsvorgänge im Truncus arteriosus können auch Klappenmissbildungen, unvollständige Umbildung der Anlagen der Klappensegel pathologische Beschaffenheit derselben zur Folge haben. Störungen in der Umbildung der Aortenbögen führen zur Bildung abnormer Gefässstämme.

Literatur über die Entwickelung des Herzens.

Born, Beiträge zur Entwickelungsgeschichte des Säugethierherzens, Arch. f. mikrosk. Anat. XXXIII 1889, und Anat. Anzeiger III 1888 p. 606.

His, Anatomie menschlicher Embryonen III, Leipzig 1885, und Beiträge zur Anatomie des menschlichen Herzens, Leipzig 1886.

Literatur über Missbildung des Herzens.

Arnold, Ein Beitrag zur normalen und pathologischen Entwicklungsgeschichte der Vorhofscheidewand des Herzens, Virch. Arch. 51. Bd.

Assmus, Deutsches Arch. f. klin. Med. XX.

Babes, Jahrb. f. Kinderheilk. XIV 1879.

v. Buhl, Zeitschr. f. Biol. XVI 1880.

Chiari, Jahrb. f. Kinderheilk. XIV u. XV.

Dilg, Seltene Herzanomalien, Virch. Arch. 91. Bd.

Dittrich, Ueber einige Varianten im Bereiche des Arcus aortae, Zeitschr. f. Heilk. VII 1886.

Epstein, Beitrag zu den Bildungsfehlern des Herzens, Prager Zeitschr. f. Heilk. VII 1886. Förster, Die Missbildungen des Menschen, Jena 1865.

Golpko, Seltener Fall von angeb. Herzfehler, Basel 1883.

Greenfield, Trans. of the Path. Soc. of London XXVII 1876.

v. Krzywicki, Das Septum membranaceum ventriculorum cordis, sein Verhültniss zum Sinus Valsalvae dexter aortae, und die aneurysmatischen Veränderungen beider, Beitr. z. path. An. v. Ziegler VI 1889.

Kussmaul, Ueber die angeborene Enge der Lungenarterienbahnen, Zeitschr. f. rat. Med. 1866.
Leo, Virch. Arch. 103. Bd. 1886, und Ueber Atresie und Stenose des Conus der Lungenarterie, Dtsch. med. Wochenschr. 1886.

Lorenz, Wiener med. Jahrb. 1880.

Mackenzie, Trans. of the Path. Soc. of London XXXI 1880.

Mann, Cor triloculare biatriatum, eine entwicklungsgeschichtliche Studie, Beitr. z. path. Anat. v. Ziegler VI 1889.

Marchand, in Ahlfeld, Berichte u. Arbeiten 1881-1882.

Martinotti e Sperino, Arch. ital. de biol. VI 1885.

Martinotti, Gazetta del. cliniche 1886, und Anat. Anzeiger I 1886.

Middendorp, Atresie der Arter. pulmonalis, Internat. Monatsschr. f. Anat. u. Histol. III 1886. Orth, Virch. Arch. 82. Bd.

Pott, Jahrb. f. Kinderheilk. XIII 1879.

Preisz, Beiträge zu der Lehre von den angeborenen Herzfehlern, Beitr. z. path. Anat. v. Ziegler VII 1889.

Rauchfuss, Gerhardt's Handb. d. Kinderkrankheiten IV. Bd.

Reil, Deutsches Arch. f. klin. Med. XVII.

Rokitansky, Die Defecte der Scheidewände des Herzens, 1875.

Schmalz, Zur Casuistik und Pathogenese der angeb. Herzfehler, Dtsch. med. Wochenschr. 1888. Tönnies, Ueber eine seltene Missbildung des Herzens, Göttingen 1886.

Wagner, Ein Fall congenitaler Atresie der A. pulmonalis combinirt mit Tricuspidalstenose bei geschlossener Kammerscheidewand, I.-D. Giessen 1889.

Literatur über Stenose der Aorta in der Gegend des Ductus arteriosus.

Barié, Du rétrécissement congenital de l'Aorte descendante, Revue de méd. VI 1886.

Eppinger, Stenosis aortae congenita seu Isthmus persistens, Prager Vierteljahrsschr. 112. Bd. 1871.

Lebert, Veber die Verengerung der Aorta in der Gegend des Ductus arteriosus, Virch. Arch. 4. Bd. 1852.

Luttich, Obliteration der Aorta in der Gegend des Ductus Botalli, Arch. der Heilk. XVII 1876.
Sommerbrodt, Fall von Obliteration der Aorta thoracica in der Gegend der Einmündung des Ductus arteriosus, Virch. Arch. 91. Bd. 1883.

§ 7. Nicht selten zeigt das Herz im Verhältniss zum Körpervolumen eine abnorme Kleinheit, ein Zustand, der als Hypoplasie des Herzens bezeichnet wird. Das Herz ist entweder schon bei der Geburt abnorm klein oder bleibt später im Wachsthum zurück, und es kann dasselbe bei Erwachsenen eine Grösse besitzen, wie man sie sonst bei 7—8-jährigen Kindern findet. Solche hochgradigen Verkleinerungen sind selten, häufig dagegen geringere Grade. Nach Virchow ist eine Hypoplasie des Herzens häufig bei Chlorotischen, sowie bei Individuen mit hämorrhagischer Diathese und kommt sowohl bei Männern als bei Frauen vor. Meist ist dabei auch eine Hypoplasie des arteriellen

Gefässsystemes vorhanden, wobei die Aorta und die Arterienstämme eng und dünnwandig sind. Zuweilen ist auch der Geschlechtsapparat, mitunter der ganze Körper mangelhaft entwickelt. Nicht selten findet man neben abnormer Enge und Dünne der Arterien auch Anomalien der Arterienstämme, ferner wellenförmige und gitterförmige Erhabenheiten sowie Verfettungen in der Intima der Aorta. In mehreren Fällen ist Ruptur solcher Aorten beobachtet.

Angeborene Hypertrophie des Herzens oder eines Theils desselben beobachtet man namentlich dann, wenn durch Veränderungen an den Ostien und den Gefässstämmen die Fortbewegung der Blutmasse

erschwert ist.

Unter den abnormen Lagerungen des Herzens ist zunächst die Transpositio cordis oder die Dextrocardie, d. h. eine Verlagerung des Herzens nach rechts zu nennen. Sie ist meist Theilerscheinung eines Situs viscerum inversus, selten nur besteht sie für sich allein.

Bei Spaltbildungen in der vorderen Brust- und Bauchwand (vgl. das Cap. über Einzelmissbildungen im allgemeinen Theil) ist das Herz nicht selten nach vorn gelagert, und es entsteht dadurch ein Zustand, den man als **Ektopia cordis** bezeichnet. Der Herzbeutel ist dabei bald vorhanden, bald fehlt er.

Nach Thoma beträgt das Herzgewicht im Mittel bei Neugeborenen 20,6 g, mit 17 Jahren 233,7, im reifen Mannesalter 303 g. Beim Weibe ist das Gewicht um etwa 40 g kleiner. Die Länge des ausgewachsenen Herzens (Beneke) beträgt durchschnittlich 9,0 cm, die Breite 10,7 cm, die Dicke 3,6 cm, die Dicke der r. Kammerwand 2,0—3,0 mm, die Dicke der l. Kammerwand 7,0—8,0 mm. Bei Hypoplasie kann das Volumen des Herzens um ein Dritttheil und mehr vermindert sein.

Nach Beneke beträgt der Umfang der Aorta ascendens bei einem Neugeborenen 20 mm, beim Erwachsenen 68 mm; derjenige der Pulmonalis 23 mm. und 65 mm. Oberhalb der Bifurcation beträgt der Umfang

der Aorta beim Erwachsenen 32 mm.

Literatur über die Grösse des Herzens und die Weite der Gefässstämme.

Bamberger, Lehrb. d. Krankheiten des Herzens, Wien 1857.

Beneke, Die anatomischen Grundlagen der Constitutionsanomalien, Marburg 1878.

Buhl, Mittheilungen aus dem pathologischen Institut zu München, Stuttgart 1878.

Thoma, Untersuchungen über die Grösse und das Gewicht der anatomischen Bestandtheile des menschlichen Körpers, 1882.

Vierordt, Anatomische, physiologische und physikalische Daten und Tabellen, Jena 1888. Virchow, Ueber die Chlorose und die damit verbundenen Anomalien am Gefässapparate, Berlin 1872.

- 2. Einfache Atrophie und Degenerationen des Herzmuskels und des Herzbindegewebes. Ischämische Herzerweichung, Schwielen- und Aneurysmenbildung.
- § 8. Die einfache Atrophie des Herzens kommt am häufigsten bei Individuen vor, die an allgemeinem Marasmus zu Grunde gegangen sind, und ist in erster Linie durch eine Verkleinerung des Herzens charakterisirt. Meist ist dabei der Herzpanniculus ganz oder nahezu ganz in ein gallertiges, dem Schleimgewebe gleichendes, zuweilen gelblich

pigmentirtes Gewebe umgewandelt. Die an der Oberfläche des Herzens unter dem Epicard gelegenen Gefässstämme sind in Folge der Verkleinerung der Unterlage stark geschlängelt; die Herzhöhle ist klein, und die Muskelschicht des Herzens dünner als normal. Zugleich ist sie braun gefärbt, dabei von fester Consistenz. Meist erscheint das Endocard verdickt, doch ist diese Verdickung nur bedingt durch Zusammenrücken der früher über eine grössere Fläche ausgebreiteten Theile; verändert sind in uncomplicirten Fällen nur die Muskelzellen (Fig. 9).

Dieselben sind zwar noch regelmässig quergestreift, dabei aber kleiner als normal und enthalten zugleich reichlicher als gewöhnlich kleine, gelbe Pigmentkörner, welche namentlich an den Polen der Kerne liegen, zum Theil indessen auch im Protoplasma der Zellen zerstreut sind. Je nach der Menge der anwesenden Pigmentkörner kann man eine einfache und eine braune pigmentöse Herzatrophie unterscheiden.

Nicht selten kommt braune Herzatrophie mit Fettdegeneration verbunden vor.

Die fettige Degeneration des Herzmuskels ist eine der häufigsten Affectionen des Herzens und nicht selten die Ursache des Todes." Sie ist entweder gleichmässig über das Herzfleisch ausgebreitet oder tritt mehr in kleinen Herden auf. Ist ersteres der Fall und die Degeneration ziemlich weit gediehen, so erscheint der Herzmuskel gelb, blass, schlaff, mürbe und zerreisslich. Tritt die Fettdegeneration in kleinen Herden auf, so ist der Herzmuskel fein gefleckt, getigert. Am deutlichsten pflegt die Fleckung an den Papillarmuskeln und den Trabekeln des

rechten Herzens ausgebildet zu sein, deren Oberfläche durch die kleinen, oft regelmässig in Reihen angeordneten, gelben Flecken ein zierlich gefeldertes Aussehen bietet. Geringere Grade der fettigen Degeneration geben sich durch gelbliche Verfärbungen zu erkennen; nicht selten ist indessen ein sichere Diagnose beginnender Verfettung nur durch das Mikroskop möglich. Die verfetteten Muskelzellen (Fig. 10) sind von kleinen farblosen, dunkel contourirten Tröpfchen durchsetzt, deren Zahl je nach dem Grade der Verfettung erheblich schwankt. Zuweilen sind sie so massenhaft vorhanden, dass sowohl der Kern als die Querstreifung der Zellen nicht mehr zu erkennen ist. Grosse Fetttropfen pflegen sich auch bei hochgradiger Verfettung nicht zu bilden.

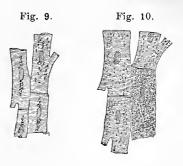

Fig. 9. Braune Atrophie des Herzmuskels. Zerzupfungspräparat. Vergr. 350.

 $\begin{array}{cccc} Fig. \ 10. & Verfettete & Mus-\\ kelzellen & des & Herzens. & Vergrösserung \ 350. \end{array}$

Die Verfettung des Herzfleisches ist meist ein allmählich sich entwickelndes Leiden und tritt am häufigsten bei Klappenfehlern des Herzens und bei Lungenemphysem, d. h. also unter Verhältnissen auf, bei denen einestheils die Herzarbeit erschwert, anderentheils der Gaswechsel des Blutes mangelhaft ist. Sie ist ferner eine häufige Erscheinung bei hochgradigen Formen der Anämie. Endlich können auch Verengerungen der Coronararterien oder ihrer Zweige locale oder allgemeine chronische Anämie des Herzens und damit fettige Degenerationszustände

verursachen. Nach Eichhorst soll Durchschneidung des Vagus eben-

falls Herzverfettung nach sich ziehen.

Acut eintretende Fettdegeneration des Herzens beobachtet man im Verlauf von Infections- und Intoxicationskrankheiten, z. B. bei Vergiftungen mit Phosphor, Arsenik und Schwefelsäure. Hier geht der fettigen Degeneration ein Stadium der albuminösen Trübung voran, durch welche der Herzmuskel eine eigenthümlich graugelbe Verfärbung erleidet und einen matten Glanz erhält. Die Muskelzellen erscheinen dabei wie bestäubt, sind von feinen Albuminkörnern durchsetzt, welche bei Zusatz von Essigsäure verschwinden. Einzelne Muskelfasern können dabei auch eine mehr wachsartige hyaline Beschaffenheit annehmen. In späteren Stadien treten dann auch Fetttröpfchen auf.

Hochgradige fettige Degeneration kann zu Ruptur des Herzens führen, doch ist dies nur dann möglich, wenn die Degeneration herdweise auftritt und im Uebrigen das Herz sich noch kräftig zusammenzieht.

Sehr häufig findet man in verfetteten Herzen nach dem Tode frische oder im Centrum bereits erweichte **Thromben**, welche am häufigsten in einem Herzohr oder zwischen den Trabekeln der Herzwand sitzen, von da in das Lumen des betreffenden Herzabschnittes hineinragen und als Herzpolypen bezeichnet werden.

Heschl, (Oesterr. Zeitschr. f. prakt. Heilk. 1860) u. Roth (Corresp.-Bl. f. Schweizer Aerzte 1884) haben Verkalkung des Herzmuskels in Form von weisslichen Punkten und Streifen beobachtet; Robin u. Iuhel-Renov, (Arch. gén. de méd. 1885) beschreiben grössere Verkalkungsherde in Herzschwielen.

Nach Angaben von Lancereaux, Jwanowsky, Putjatin (Ueber die pathologischen Veränderungen der automatischen Nervenganglien bei chronischen Herzkrankheiten, Virch. Arch. 74. Bd.), Ott (Zur Kenntniss der normalen und pathologischen Verhältnisse der Ganglien des menschlichen Herzens, Zeitschr. f. Heilk. IX 1888) und Anderen finden sich bei chronischen Herzleiden oft auch degenerative Veränderungen und bindegewebige Wucherungen im Gebiete der Herzganglien im Septum, in der Wand der Vorhöfe, an der Umrandung der Aorta und der Pulmonalis.

Nach Eichhorst (Die trophischen Beziehungen der Nervi vagi zum Herzmuskel, Berlin 1879); FANTINO (Die Veränderungen des Myocardiums in Folge von Durchschneidung der Nervi extracardiaci, Centralbl. f. d. med. Wiss. 1888), und Anderen hat Durchschneidung der Nervi vagi Degenerationen am Herzmuskel zur Folge.

Literatur über Atrophie und fettige Degeneration des Herzmuskels.

Curschmann, Verfettung bei Ueberanstrengung, Dtsch. Arch. f. klin. Med. XII. Eisenlohr, Veränderungen der Herznerven und Herzganglien, Arb. a. d. path. Institute in München 1876.

Friedreich, Handb. der spec. Pathol. v. Virchow V 1867.

Lancereaux, Traité d'anat. pathol. II, Paris 1881.

Leyden und Munk, Die acute Phosphorvergiftung, Berlin 1865.

Liebermeister, Verfettung bei Fieber, Dtsch. Arch. f. klin. Med. 1866.

Perls, Verfettung bei Oligämie, Virch. Arch. 59. Bd.

Ponfick, Verfettung bei Oligämie, Berl. klin. Wochenschr. 1872.

v. Recklinghausen, Ueber freie Herzthromben, Zeitschr. f. klin. Med. XXXVII 1885.

§ 9. Fettige Degeneration des Endocards tritt in Form von circumscripten Herden auf, welche opak weisse Flecken bilden, und ist zu Beginn durch das Auftreten kleiner, späterhin auch grösserer Fett-

tröpfchen in den Bindegewebszellen (Fig. 11) charakterisirt.

Am häufigsten treten die Fettflecken an den Klappen auf, namentlich an der Mitralis; sie sind bald klein, bald gross und können einen grossen Theil der Klappe einnehmen. Sie kommen namentlich bei bejahrten Individuen vor, deren Gefässsystem auch sonst Veränderungen zeigt, sind indessen auch bei jüngeren Individuen nicht selten und finden sich namentlich dann, wenn letztere an Marasmus und Anämie zu Grunde gegangen sind.

Fig. 11.

Fig. 12.

Fig. 11. Durchschnitt durch das verfettete Endocard des grossen Mitralsegels von einem Kinde, das an Scorbut gestorben war. Mit Osmiumsäure behandeltes, in Glycerin eingeschlossenes Präparat. Vergr. 350.

Fig. 12. Schleimige Degeneration des Bindegewebes der Aortenklappen. a Bindegewebe. b Schleimgewebe. Mit Osmiumsäure gehärtetes, gefroren geschnittenes, in Glycerin eingelegtes Präparat. Vergr. 350.

Schleimige Degeneration des endocardialen Gewebes kommt namentlich in höherem Alter sowie bei Anwesenheit pathologischer Klappenverdickungen vor und hat ihren Sitz fast ausschliesslich an den Klappen. Sie tritt meist herdweise auf und führt zur Bildung circumscripter Verdickungen und Prominenzen an den Schliessungsrändern der Klappen, welche eine gallertige Beschaffenheit zeigen und entweder aus einem zellenhaltigen Schleimgewebe (Fig. 12b) oder aus einer zellenlosen Schleimmasse bestehen. Im ersten Falle sieht das Gewebe dem Gallertgewebe der Klappen des embryonalen Herzens ähnlich.

Häufig tritt die Verschleimung mit Verfettungszuständen combinirt auf, und zwar entweder so, dass ein Theil des Klappengewebes verfettet und der andere schleimig entartet ist, oder aber so, dass bei

Verschleimung der Grundsubstanz die Zellen verfetten.

Sklerotische Verdickungen des Klappenbindegewebes treten namentlich an den Schliessungsrändern der Klappen auf und kommen im höheren Alter so häufig vor, dass sie fast als physiologisch angesehen werden können. Sie führen zu flächenhaft ausgebreiteten Klappenverdickungen oder zur Bildung flachhöckeriger Prominenzen, innerhalb welcher das Gewebe äusserst dicht, nur undeutlich gestreift oder auch vollkommen homogen ist und nur spärliche und kleine oder auch gar keine zelligen Elemente mehr enthält.

Nicht selten verbindet sich die Sklerose des Klappengewebes mit Verfettungs-, Verschleimungs- und Verkalkungsprocessen, und es kann sich schliesslich ein nekrotischer Zerfall des entarteten Gewebes einstellen, so dass sich im Gewebe Erweichungsherde und nach Durchbruch derselben Geschwüre bilden. Die Combination dieser Entartungsvorgänge wird gewöhnlich als atheromatöse Entartung bezeichnet und

bildet eine häufige Ursache von Insufficienz der Klappen in höherem Alter. Bei Ablagerung reichlicher Mengen von Kalksalzen können sich **harte Kalkherde** bilden, welche die Beweglichkeit der Klappensegel oft in hohem Grade beeinträchtigen.

Bei Eintritt von Gewebsdegeneration und Gewebsnekrose stellen sich in der Nachbarschaft meist Entzündungs- und Wucherungsprocesse ein, welche im weiteren Verlaufe zur Bildung neuen Gewebes führen, das später dieselben Veränderungen wie das bereits entartete Gewebe eingehen kann. Wird durch irgend welche Vorgänge die Beschaffenheit des oberflächlichen Gewebes verändert, oder entstehen an der Oberfläche Unebenheiten und Rauhigkeiten, so können sich an den betreffenden Stellen feinkörnige Thromben in Form kleiner umschriebener, gelblicher oder röthlicher, oft als endocarditische Efflorescenzen (vergl. § 12) bezeichneter Knötchen (Fig. 13b) auflagern, und es dürfte dies wohl namentlich dann geschehen, wenn die Circulation unregelmässig oder schwach wird. Solche Auflagerungen kommen am häufigsten an den Klappen vor, wo sie sowohl an den den Ostien als an den der Herz- und der Gefässwand zugekehrten Flächen sitzen können. Werden sie nicht wieder abgespült, so stellt sich am Orte, wo sie dem Endocard aufsitzen, allmählich eine Wucherung (Fig. 13c) ein, welche in die Thromben

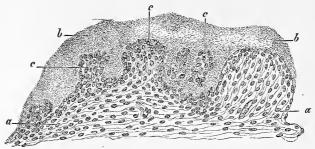

Fig. 13. In Klappenthromben eindringende Wucherungen des Endocards einer leicht verdickten und vascularisirten Aorten-klappe. Mann von 49 Jahren. a Hypertrophisches Bindegewebe der Klappe mit Gefässen. b Körnige Thromben. c Zellig-fibröse Excrescenzen. In MÜLLER'scher Flüssigkeit gehärtetes, mit Alaunkarmin und Eosin gefärbtes, in Kanadabalsam eingeschlossenes Präparat. Vergr. 60.

eindringt und zu einer mehr oder minder weitgehenden Substitution des Thrombus durch Keim- und Bindegewebe führt. Es ist wohl nicht zu bezweifeln, dass manche allmählich sich einstellenden Klappenverdickungen die Folgezustände öfters sich wiederholender Thrombose sind. Grössere Thromben können auch zum Theil verkalken, und es kommen Fälle vor, in denen die Klappentaschen der Aortensegel eine mehr oder minder grosse Zahl verkalkter, oft unregelmässig gestaltete, zackige, festsitzende Auswüchse darstellender Thromben enthalten (vergl. § 13).

Geringfügige amyloide Entartung der bindegewebigen Theile der Herzwand kommt nicht selten vor und tritt unter den nämlichen Bedingungen auf, wie die amyloide Degeneration anderer Organe. Hochgradige Entartung, die ohne Jod- oder Methylviolettreaction erkennbar ist, ist dagegen selten, doch sind Fälle beobachtet (HESCHL, ZIEGLER, WILD), in denen sich sowohl im Bindegewebe des Endocards als des

Myocards und des Epicards hyaline Platten und Stränge sowie hyaline

Knötchen gebildet hatten.

Die amyloide Degeneration kann sich mit hyaliner Entartung des Bindegewebes, bei welcher das Bindegewebe unter Zunahme seiner Masse vollkommen hyalin wird und dann in hyaline Schollen sich zerklüftet, combiniren, so dass ein Theil der hyalinen Masse Jod- und Methylviolettreaction gibt, ein anderer Theil nicht (vergl. das Cap. über hyaline Degeneration im allgemeinen Theil). Durch fortgesetzte Entartung des intermusculären Bindegewebes, bei welcher die im Entartungsgebiete gelegenen Muskelzellen schwinden, kann schliesslich ein grosser Theil der Herzmusculatur zu Grunde gehen und die Herzwand in ein mehr hyalines, starres, speckiges Gewebe umgewandelt werden. Das Endocard kann mit hyalinen Körnern dicht durchsetzt sein.

Literatur über Degeneration des Endocards und über die damit zusammenhängende Thrombenbildung.

Hoschl, Amyloidentartung des Herzmuskels, Wiener med. Wochenschr. 1870.

Honegger, Beiträge zur Kenntniss d. deg. u. entzündl. Veränd. d. Intima d. Herzens u. d. gr. Gefässstämme, Zürich 1882.

Kyber, Untersuch. über amyloide Degeneration, Dorpat 1871, und Virch. Arch. 81. Bd.

Lancereaux, Traité d'anatomie pathol. II, Paris 1881.

Soyka, Amyloidentartung des Herzmuskels, Prag. med. Wochenschr. 1876.

Virchow, Ges. Abhandl. Frankfurt a. M. 1856.

Wild, Beitr. z. Kenntniss der amyloiden und der hyalinen Degeneration des Bindegewebes, Beitr. z. path. Anat. von Ziegler u. Nauwerck I, Jena 1885.

Ziegler, Ueber den Bau und die Entstehung endocarditischer Efflorescenzen, Verhandl. d. III. Congresses f. innere Med., Wicsbaden 1888.

§ 10. Als **Myomalacia cordis** bezeichnet man passend eine **Erweichung des Herzmuskels**, wie sie sich nach arterieller Anämie einstellt. Die häufigste Ursache dieser Anämie bilden Sklerose, Atherom, Verkalkung und Thrombose der Kranzarterien und ihrer Aeste, seltener

embolische Verstopfungen derselben.

-

Die Erweichungsherde sehen je nach ihrem Alter und ihrem Gehalt an Blut verschieden aus. Kurz nach Eintritt der Ischämie sind die Herde noch fest und zeichnen sich nur durch eine mattgelbe Verfärbung des Herzmuskels aus. Nach einiger Zeit werden sie weich und zerreisslich und erhalten eine gelblich-weisse Färbung; zuweilen sinkt die Schnittfläche etwas ein, indem die Substanz bereits erweicht ist. Kommt es in Folge der Obliteration und Verstopfung der Arterien zu Blutaustritt aus den Capillaren, d. h. zu hämorrhagischer Infarctbildung, so sind die Herde zu Beginn entweder gleichmässig dunkelroth oder aber dunkelroth, braun und gelb gefleckt oder im Centrum gelb, in der Peripherie roth. Nach einiger Zeit werden sie graugelb oder graubraun oder wohl auch mehr rostfarben. Später gewinnen sowohl anämische als hämorrhagische Herde eine grau durchscheinende Beschaffenheit und sinken etwas unter das Niveau der Schnittfläche zurück.

Die Erweichungsherde bilden sich am häufigsten im linken Ventrikel, namentlich in der Umgebung der Spitze an der Vorder- und Hinterwand, zuweilen finden sie sich indessen auch an anderen Stellen, z. B. in der Wand des rechten Ventrikels oder in einem Vorhof, doch ist letzteres sehr selten. Auch die Papillarmuskeln sind gelegentlich Sitz der Erweichung, ja, es kann unter Umständen ein ganzer Papillarmuskel in ein morsches, gelbes oder zum Theil hämorrhagisch infiltrirtes

Gewebe umgewandelt sein. Reicht die Erweichung bis an die Intima heran, so sitzen auf den betreffenden Stellen meist Thromben in Gestalt von Herzpolypen.

Hat der Erweichungsherd eine erhebliche Ausdehnung und greift er durch die ganze oder nahezu die ganze Muscularis hindurch, so kommt es zu **Ruptur der Herzwand** (Fig 14 a) und damit zu einem Erguss von Blut in den Herzbeutel. Der Riss hat meist einen unregelmässigen zackigen Verlauf.

Die Gewebsveränderungen, auf welchen das verschiedene Aussehen der Herde beruht, sind theils regressiver, theils progressiver Natur.

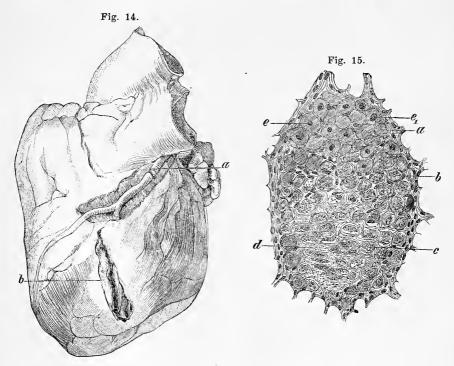

Fig. 14. Ruptur des Herzens in Folge arteriosklerotischer Myomalacie. α Durch Sklerose und Thrombose verschlossener absteigender Ast der linken Coronararterie. b Ruptur.

Fig. 15. Myomalacia cordis. Schnitt durch ein in Degeneration befindliches Muskelbündel. a Querschnitt durch eine normale, b durch eine in Zerfall begriffene Muskelzelle. c Vollkommen zu einem körnigen Detritus zerfallene Muskelzellen. d Kernloses Bindegewebe. e Querschnitte normaler, e, geschwollener Muskelkerne. In MÜLLERscher Flüssigkeit gehärtetes, mit Hämatoxylin und Karmin gefärbtes, in Glycerin eingeschlossenes Präparat. Vergr. 250.

Die Ischämie bewirkt in erster Linie einen Untergang zahlreicher Muskelzeilen, und es sind danach in gelb aussehenden Herden die Muskelfasern in verschiedenen Stadien des Zerfalls begriffen. Zuerst stellt sich eine Trübung oder auch eine homogene Entartung und weiterhin eine Zerklüftung der Muskelzeilen ein (Fig. 15b), so dass sie in Bruchstücke und schliesslich zu einem körnigen Detritus (e) zerfallen. Nicht selten bilden sich dabei auch Fetttröpfchen. In kleinen Herden kann

es bei diesem Zerfall der Muskelzellen sein Bewenden haben; in anderen Fällen erleidet auch das Bindegewebe Veränderungen, die namentlich dadurch deutlich hervortreten, dass die Kerne desselben sich stellenweise nicht mehr färben (d), und dass auf den blassen Bindegewebsfibrillen ebenfalls Körnchen sich ablagern.

In Fällen, bei welchen zu dem Zerfall des Gewebes noch Hämorrhagie hinzugetreten ist, finden sich sowohl im Bindegewebe als auch an Stelle der zu Grunde gegangenen Muskelfasern Blutkörperchen, theils noch erhalten, theils ebenfalls zerfallen. Später enthält das Gewebe Pigmentkörner. Bei Ruptur der Herzwand ist in der Umgebung der

Rissstelle das Herzfleisch von Blut durchsetzt.

Hat der Zerfall des Gewebes einen gewissen Grad erreicht, so beginnen, falls um diese Zeit nicht ein tödtlicher Ausgang erfolgt, die reparatorischen Vorgänge. Der Detritus wird resorbirt und fortgeschafft,

der entstandene Defect durch Narbengewebe ersetzt.

Bei diesen Vorgängen treten aus den Gefässen Rundzellen aus, es stellt sich in Folge der Nekrose eine reactive Entzündung ein. Der Detritus wird theils durch die auftretenden Wanderzellen weggeschafft, theils frei resorbirt oder aufgelöst. Weiterhin bildet sich in der Umgebung des Herdes gefässhaltiges Keimgewebe und Bindegewebe. Die Muskeln werden nicht wieder ersetzt. Nach Verlauf einer gewissen Zeit besteht daher die betreffende Stelle nur aus mehr oder weniger zellenhaltigem Bindegewebe (Fig. 16 c, e). Haben sich irgendwo noch Muskelzellen

Fig. 16. Herzschwiele. Durchschnitt durch einen fibrös entarteten Muskeltrabekel. a Endocard. b Querschnitt normaler Muskelzellen. c Zellreiche Bindegewebshyperplasie. d Atrophische Muskelzellen in hyperplasirtem Bindegewebe. e Kernarmes, derbes Bindegewebe ohne Muskelzellen. f Vene, in deren Umgebung noch einzelne Muskelzellen erhalten sind. a Kleine Blutgefässe. h Kleinzellige Infiltration. Hämatoxylinpräparat. Vergr. 40.



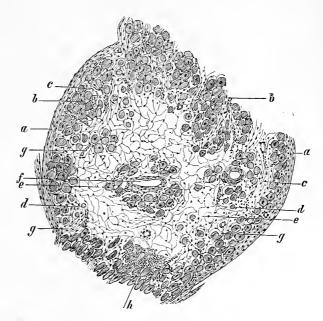

erhalten, so liegen dieselben in dem hyperplasirten Bindegewebe (d) eingebettet. Hatte eine Hämorrhagie stattgefunden, so enthält das Bindegewebe braune Pigmentschollen und -Körner.

Solange das neugebildete Bindegewebe noch jung und zellreich ist, sehen die betreffenden Stellen grauröthlich oder grau durchscheinend aus. Mit der Bildung derben Narbengewebes werden sie weiss, so dass

nunmehr das Myocard von weissen Herden und Streifen durchsetzt ist, welche als **Herzschwielen** bezeichnet werden.

Kleine Erweichungsherde hinterlassen natürlich auch nur kleine Herzschwielen, welche im Muskel versteckt liegen, keine merkliche Verdünnung desselben bedingen und danach die Function des Herzens nicht erheblich beeinträchtigen. Sie werden daher nur dann von Wichtigkeit, wenn sie durch successiv eintretende Verschliessung kleinerer Arterien in immer grösserer Zahl auftreten, so dass das Herzfleisch schliesslich

von zahlreichen kleinen Schwielen durchzogen ist.

Nicht selten kommt es indessen vor, dass das Gebiet der ischämischen Erweichungsprocesse und damit auch die Schwielenbildung grössere Dimensionen erreicht. Am häufigsten ereignet sich dies in der Umgebung der Herzspitze, namentlich in der Vorderwand, etwas seltener in der Hinterwand des linken Ventrikels, oder im Septum ventriculorum, wo die Schwielen mitunter den grössten Theil der Herzwand durchsetzen. Diese Localisation des Processes hat seinen Grund darin, dass die absteigenden Aeste der Coronararterien (Fig. 17 a) auch besonders häufig verengt und verschlossen werden.

Ist in einem Bezirk der grössere Theil der Muscularis in schwieliges Bindegewebe umgewandelt, so kommt es zufolge der Einwirkung des auf den Schwielen lastenden Blutdruckes zu einer partiellen Ausbuchtung der Herzwand (Fig. 17b), zur Bildung eines partiellen Herzaneurysmas, welches der Lage der Schwielenbildung entsprechend am häufigsten in der Vorderwand des linken Ventrikels oberhalb der

Spitze seinen Sitz hat, mitunter indessen auch die Hinterwand betrifft oder sich im Septum ventriculorum nach dem rechten Herz ausbuchtet. Manchmal nur klein und in seinen Dimensionen etwa einer Walnuss entsprechend, kann es in andern Fällen eine bedeutende Grösse erlangen und schliesslich zur

Ursache mangelhafter Entleerung des Herzblutes und zur Bildung von Thromben an der Innenfläche der Bucht werden. Unter Umständen kann das Gewebe von Schwielen verkalken (ROBIN).

Blutungen, welche nicht auf Verstopfung von Arterien beruhen, sind im Herzmuskel im Ganzen selten, kommen indessen sowohl bei hochgradiger Stauung (Erstickungen) als auch bei verschiedenen Infectionskrankheiten, bei Leukämie und Anämie, bei Morbus maculosus Werlhofii, bei Vergiftungen mit Phosphor, Arsenik, Morphium

Weit häufiger sind

etc. vor.

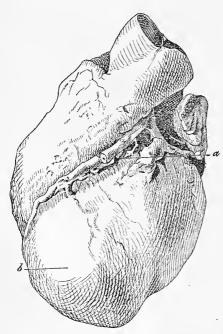

Fig. 17. Partielles chronisches Herzaneurysma als Folgezustand arteriosklerotischer Myomalacie und Schwielenbildung. a Coronararterie mit hochgradig verdickter Intima und verengtem Lumen. b Aneurysma.

indessen unter den letztgenannten Bedingungen kleine Ecchymosen und grössere Sugillationen im subendocardialen und endocardialen sowie im epicardialen und subepicardialen Bindegewebe. Gehen die Individuen nicht zu Grunde, so wird das Blut später resorbirt.

In seltenen Fällen kommen partielle llerzaneurysmen zur Beobachtung, ohne dass krankhafte Processe eine schwielige Entartung der Herzwand verursachen. Am häufigsten kommt dies an der Pars membranacea septi ventriculorum vor, welche dabei nach dem rechten Ventrikel vorgewölbt wird und unter Umständen einreisst. Als Ursache dieser Bildung wird von den Autoren abnorme Ausdehnung der Pars membranacea, vermehrter Druck im linken Ventrikel und Zugwirkung der Tricuspidalis, Atheromatose und entzündliche Erkrankung der Wandungen angeführt. Etwas seltener sind nach dem rechten Herzen sich vorwölbende und z. Th. ebenfalls berstende Aneurysmen des rechten und des hinteren Sinus Valsalvae, noch seltener Aneurysmen an beliebigen anderen Stellen, welche durch angeborene locale Dünnheit der Herzwand bedingt sind. Als Missbildungen kommen auch herniöse Ausstülpungen des Endocards zwischen den Muskelbalken der Muskelwand vor.

Literatur über Myomalacia cordis.

Beck, Zur Kenntniss der Entstehung der Herzruptur und des chronischen Herzaneurysma, I.-D. Tübingen 1886, und Beitr. z. path. Anat. v. Ziegler u. Nauwerck II 1888.

Böttger, Ueber die spontanen Rupturen des Herzens, Arch. d. Heilk. IV 1863.

 Budor, Oblitération des artères cardiaques et lésions du myocarde, Paris 1888.
 Huber, Ueber den Einfluss der Kranzarterienerkrankung auf das Herz und die chronische Myocarditis, Virch. Arch. 89. Bd. 1882.

Laveran, Union méd. 1878.

Leyden, Ueber die Sklerose der Coronararterien und die davon abhöngigen Krankheitszustände, Zeitschr. f. klin. Med. III 1884, und Dtsch. med. Wochenschr. 1885.

Malmsten, Hygiea XXVI 1861.

Meyer, G, Zur Kenntniss d. spontanen Herzruptur, Dtsch. Arch. f. klin. Med. 43. Bd. 1888. Pernice, Ateroma dell' Aorta e sclerosi del miocardio. Arch. p. le Scienze Med. XI 1887.

Quain, On fatty diseases of the heart, London 1885.

Robin et Juhel-Rénoy, De la dégénérescence calcaire du coeur, Arch. gén. de méd. 1885. Rokitansky, Pathologische Anatomie II, Wien 1856.

Sternberg, Ueber Erkrankungen des Herzmuskels im Anschluss an Störungen des Coronararterienkreislaufs, I.-D. Marburg 1887.

Tautain, De quelques lésions des art. coron. comme cause d'altérat. du myocarde, Thèse de Paris 1878.

Weigert, Ueber die pathologischen Gerinnungsvorgänge, Virch. Arch. 79. Bd. 1880.

Ziegler, Ueber die Ursachen der Nierenschrumpfung, Disch. Arch. f. klin. Ned. 25. Bd. 1879, und Ueber Myomalacia cordis, Virch. Arch. 90. Bd.

Literatur über Aneurysmen des Septum membranaceum ventriculorum cordis und der Sinus Valsalvae aortae.

Klein, Zur Aetiologie der Aneurysmen der Pars membran. sept. ventricul. und deren Ruptur, Virch. Arch. 118. Bd. 1889.

▼ Krzywicki, Das Septum membran. ventr. cordis, sein Verhältniss zum Sinus Valsalvae dexter aortae und die aneurysmatischen Veränderungen beider, Beitr. z. path. Anat. von Ziegler VI 1889.

Reinhardt, Zur anat. und pathol. Kenntniss der dünnen Stelle in der Herzscheidewand, Virch. Arch. 12. Bd.

v. Rokitansky, Die Defecte der Scheidewände des Herzens, Wien 1875.

Zahn, Aneurysma der Pars membran. septi ventric. cordis, Virch. Arch. 72. Bd.
Ziegler, Lehrb. der spec. path. Anat. 6. Aufl.
3

3. Vergrösserung des Herzens durch Dilatation und durch Hypertrophie der Muscularis und durch Lipomatose des Bindegewebes.

§ 11. Vergrösserung des Herzens ist abgesehen von Geschwulstbildungen entweder auf eine Erweiterung der Herzhöhlen oder aber auf eine Massenzunahme des Gewebes, namentlich des Muskelgewebes, zum Theil auch des Fettgewebes zurückzuführen. Nicht selten kommen Erweiterung und Gewebszunahme gleichzeitig vor.

Bei einfacher Erweiterung oder **Dilatation** sind die Höhlen der Kammern und Vorkammern erweitert, die Musculatur durch die Dehnung verdünnt. Nicht selten ist die Dilatation einseitig, auf das rechte oder das linke Herz beschränkt.

Bei der Massenzunahme des Gewebes handelt es sich meistens um eine ächte **Hypertrophie der Muscularis**, welche dabei dicker wird als unter normalen Verhältnissen. Die Verdickung kann sowohl die eigentliche Muskelwand, als auch das Trabekelsystem und die Papillarmuskeln betreffen. Bei erheblicher Hypertrophie ist die Resistenz der Herzwand vermehrt. Ist in der hypertrophischen Musculatur keine secundäre Degeneration eingetreten, so erscheint sie fest, braunroth. Die Structur der Muscularis ist nicht verändert, es sind nur die musculösen Zellen grösser, möglicher Weise auch zahlreicher als gewöhnlich.

Besteht gleichzeitig Dilatation der Herzhöhlen, so spricht man von excentrischer Hypertrophie, sind sie verkleinert, von concentrischer Hypertrophie. Haben die Höhlen die normale Weite (Fig. 18), so bezeichnet man die Hypertrophie als eine einfache. Hypertrophie und Dilatation der rechten Herzhälfte hat hauptsächlich eine Vergrösserung in der Breite, Hypertrophie und Dilatation der linken eine solche in der Höhe zur Folge.

Die **Dilatation des Herzens** ist theils Folge der Erhöhung der Widerstände, welche sich der Zusammenziehung des Herzens entgegenstellen, theils Folge von Texturveränderungen.

Herzhypertrophie ist Folge erhöhter Arbeitsleistung, ist eine Arbeitshypertrophie. Selbstverständlich setzt der Eintritt der Hypertrophie nach Erhöhung der zu bewältigenden Arbeitsaufgabe voraus, dass das Herz sich unter günstigen Ernährungsbedingungen befinde, anderenfalls ist die Folge der Erhöhung der Widerstände, die sich der Herzaction entgegenstellen, nur Dilatation.

Schon eine angeborene Enge der Aorta kann bei günstigen Ernährungsverhältnissen des betreffenden Individuums, d.h. bei reichlicher Blutproduction, eine Hypertrophie des linken Ventrikels zur Folge haben. Unter den erworbenen Ursachen der linksseitigen Herzhypertrophie spielen Klappenerkrankungen, die Insufficienz und Stenose der Aortenklappen erzeugen (vergl. § 13), sowie Verödungen von Nierengewebe, in deren Gefolge eine Erhöhung des Aortendrucks und eine Steigerung der Herzthätigkeit eintritt, endlich Erhöhung der letzteren durch nervösen Einfluss die Hauptrollen. Nicht selten ziehen auch Pericardialobliterationen compensirende Herzhypertrophie nach sich. Hypertrophische Zustände am rechten Herzen sind Folgen von Klappenerkrankungen

des linken Herzens oder der Pulmonalis, oder von Lungenerkrankungen, bei welchen ein grosser Theil des Capillargebietes verödet, sowie von ausgedehnten Pleuraverwachsungen.

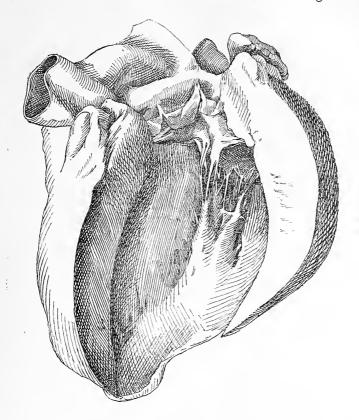

Fig. 18. Hypertrophie des linken Ventrikels, entstanden nach Nierenschrumpfung.

Herzhypertrophieen, welche secundär in Folge erkennbarer anatomischer Läsionen am Gefässapparate sowie an den Nieren auftreten, oder welche sich in Folge Erhöhung der Herzthätigkeit durch nervösen Einfluss entwickeln, pflegt man als symptomatische zu bezeichnen. Daneben soll es auch eine idiopathische geben, welche sich nicht auf eine Erhöhung der Herzarbeit zurückführen lässt, doch ist deren Vorkommen nicht erwiesen. Wenn wir auch in manchen Fällen von Herzhypertrophie die Ursache derselben anatomisch nicht nachweisen können, so beweist dies noch nicht, dass intra vitam nicht Bedingungen bestanden haben, welche die Herzarbeit erhöhten. In dieser Hinsicht ist hervorzuheben, dass nach den in den letzten Jahren gemachten Beobachtungen namentlich and auernde übermässige körperliche Anstrengungen bewirken. Nach Traube, Bollinger und Anderen hat auch üppige Lebensweise einen ähnlichen Effect.

Bei der Vergrösserung des Herzens durch Lipomatosis ist haupt-

sächlich das subepicardiale Bindegewebe der Sitz der Massenzunahme. In Folge überreichlicher Zufuhr und ungenügenden Verbrauchs von Fett vergrössert sich das normale Fettpolster. Die Bindegewebszellen wandeln sich auch an Stellen, die normaler Weise kein Fett enthalten, in Fettzellen um, so dass schliesslich nicht nur an der Oberfläche des Herzens Fettgewebe sich entwickelt, sondern auch im Bindegewebe zwischen den Muskelbündeln. Bei sehr hochgradiger Lipomatose kann sich sogar unter dem Endocard Fettgewebe bilden.

Ist die Lipomatose sehr bedeutend, so kann sie die Function des

Herzens sehr erheblich beeinträchtigen.

Nach Beneke (Die anatom. Grundlagen der Constitutionsanomalieen, Marburg 1880) beträgt die Normalmasse des Herzens im reifen Mannesalter bei 167—175 cm Körperlänge 260—310 ccm oder 150—190 ccm auf 100 cm Körperlänge. Die Grössenzunahme des Herzens erfolgt nach der Geburt namentlich in zwei Perioden, nämlich im ersten Lebensjahre und in der Pubertätszeit, während in den Zwischenzeiten das Wachsthum gering ist. Bei Hypertrophie steigt das Volumen des Herzens auf 500—700 ccm oder bis auf 300—400 ccm auf 100 cm. Körperlänge. Nach Bollinger (D. med. Wochenschr. 1885 pg. 180) beträgt das Durchschnittsgewicht des Herzens bei Männern in München 370 g auf 61 Kilo Körpergewicht, und es ist diese Vergrösserung als eine Folge des habituellen Bieralkoholismus anzusehen.

Nach Aufrecht und Tangl sind die Muskeln bei Herzhypertrophie nur vergrössert, nicht vermehrt. Nach Goldenberg lässt sich auch eine spärliche Vermehrung nachweisen.

Ueber die Ursachen der Herzhypertrophie bei Nierenschrumpfung ist \S 16 des allgemeinen Theils nachzusehen.

Literatur über Herzhypertrophie.

Aufrecht, Pathol. Mittheilungen II. H., Marburg 1883.

Bamberger, Samml. klin. Vortr. v. Volkmann Nr. 173.

Bollinger, Idiopathische Herzhypertrophie, Arbeiten a. d. pathol. Institute in München 1886. v. Buhl, Mittheil. a. d. pathol. Institut zu München 1878.

du Castel, Arch. gén. de méd. 1880.

Cohnheim, Allg. Pathol. II. Bd.

Goldenberg, Ueber Atrophie und Hypertrophie der Muskelfasern des Herzens, Virch. Arch. 103. Bd. 1886.

Grawitz und Israël, Experimentelle Untersuchungen über den Zusammenhang zwischen Nierenerkrankung und Herzhypertrophie, Virch. Arch. 77. Bd. 1879.

Israël, O., Exper. Unters. über den Zusammenhang zwischen Nierenkrankheiten und secundären Veränderungen des Circulationssystems, Virch. Arch. 86. Bd. 1881.

Leyden, Ueber Herzkrankheiten (Dilatation mit fettiger Entartung des Herzmuskels) in Folge von Ueberanstrengung, Zeitschr. f. klin. Med. XI 1886.

Müller, Die Massenverhältnisse des menschl. Herzens, Leipzig 1883.

Riegel, Druckerhöhung im arteriellen Gefässsystem bei Nephritis, Zeitschr. f. klin. Med. VII 1884.

Schmidt, Verhalten des Herzens bei Aneurysmen der Aorta thoracica, Beitr. z. path. Anat. Festschr. für E. L. Wagner, Leipzig 1887.

Spatz, Deutsch. Arch. f. klin. Med. XXX.

Tangl, Ueber die Hypertrophie und das physiologische Wachsthum des Herzens, Virch. Arch. 116. Bd. 1889.

Thoma, Unters. üb. d. Grösse u. d. Gewicht d. Bestandth. d. menschl. Körp., Leipzig 1882. Traube, Gesammelte Abhandl. III.

Zander, Morbus Brightii u. Herzhypertrophie, I.-D. Königsberg 1881.

Zielonko, Pathologisch-anatomische und experimentelle Studien über Hypertrophie des Herzens, Virch. Arch. 62. Bd. 1875. 4. Die Endocarditis und die durch dieselbe verursachten Klappenentartungen. Die Myocarditis.

§ 12. Die Endocarditis ist eine entzündliche Erkrankung des Endocards, welche sich unter dem Einfluss eines in die Blutbahn eingedrungenen Entzündungserregers entwickelt. Der häufigste Sitz der Erkrankung sind die Klappen, doch kann sich dieselbe auch an anderen

Stellen des Endocards localisiren.

Die Endocarditis ist häufig eine Secundäraffection, welche sich an entzündliche Processe in anderen Organen, z. B. an Wundeiterungen, an eiterige Peritonitis, an Pneumonie anschliesst. Nicht selten bildet indessen die Endocarditis die erste Localisation einer eingetretenen Infection, so dass also der Entzündungserreger am Orte seines Eintritts in den Körper nicht immer auch schon erkennbare Gewebsveränderungen setzt. An die Endocarditis schliessen sich nicht selten metastatische Entzündungen in anderen Organen, namentlich in

der Niere an.

Nach Untersuchungen von Weichselbaum, Wyssokowitsch, Fränkel, SÄNGER, BONOME, KLEBS, HIRSCHBERG, STERN, NETTER und Anderen ist die Actiologie der Endocarditis keine einheitliche, wird vielmehr durch verschiedene Bakterien verursacht, und zwar theils von Bakterien, welche auch andere Organerkrankungen, wie Wundeiterungen, Osteomyelitis, Pneumonie etc. verursachen, theils von Bakterien, welche bisher bei andern infectiösen Krankheiten nicht beobachtet wurden. Von den ersteren sind der Staphylococcus pyogenes aureus, der Streptococcus pyogenes und der Diplococcus pneumoniae die wichtigsten, während der Staphylococcus pyogenes albus, der Bacillus pyogenes foetidus (Passet) nur eine untergeordnete Rolle zu spielen scheinen. Von anderswo bis jetzt nicht beobachteten Bakterien sind sowohl Kokken als Bacillen beschrieben worden, und zwar von Weichselbaum Micrococcus endocarditidis rugatus, Microc. end. capsulatus, Bacillus endoc. griseus, Bac. endoc. capsulatus und ein nicht cultivirbarer Bacillus, von Fränkel und Sänger ein unbeweglicher fötider Bacillus.

Nach den von den betreffenden Autoren angestellten Experimentaluntersuchungen ist die pathogene Bedeutung aller der genannten Bakterien sehr wahrscheinlich, für die zuerst aufgeführten sicher. Von anderen Bakterienbefunden, über die berichtet wurde, ist dagegen die pathogene Bedeutung unsicher, und es hat sich bei denselben wohl theils um postmortale, theils um intravitale, aber secundäre Ansiedelungen gehandelt. So sind z. B. die Befunde von Tuberkelbacillen in den endocarditischen Auflagerungen bei tuberculösen Individuen (CORNIL, Kundrat, Heller) sehr wahrscheinlich nur als secundäre Ansiedelungen Nicht selten enthalten die endocarditischen Erkrankungs-

herde gleichzeitig 2 oder sogar 3 Bakterienformen.

Die Wirkung der Bakterien am Orte ihrer Ansiedelung dürfte wohl in allen Fällen eine mehr oder weniger tiefgreifende Degeneration des befallenen Gewebes sein. Dringen die Bakterien (Fig. 19b) von der Oberfläche in die Tiefe des endocardialen Gewebes vor, so kommt es in manchen Fällen zu einer mehr oder minder umfangreichen Nekrose, so dass das von den Bakterien durchzogene Gewebe seine Kerne (Fig. 19 c c₁) verliert. In Folge der Veränderungen, welche die chemisch-physikalische

Beschaffenheit des Gewebes durch die Ansiedelung und Verbreitung der Bakterien erleidet, pflegen sich an der Oberfläche der inficirten Stellen sehr bald Thromben niederzuschlagen, und zwar meist feinkörnige Plättchenthromben (Fig. 19d), welche keine zelligen Elemente einschliessen. Zuweilen bleiben an diesen weiterhin Leukocyten und rothe Blutkörperchen (Fig. 19f) hängen, und es scheidet sich zugleich auch fädiges Fibrin (e) ab, so dass nunmehr aus verschiedenen Bestandtheilen zusammengesetzte gemischte Thromben entstehen.

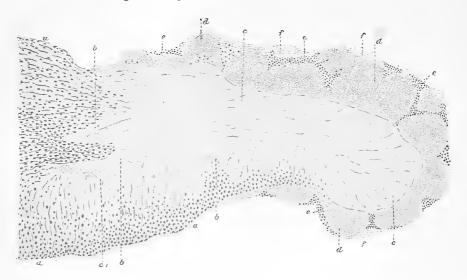

Fig. 19. Endocarditis mycotica valvulae aortae (wahrscheinlich Staphylococcus pyogenes aureus). a Normales Klappengewebe. b Kokkenhaufen. c c 1 Nekrotisches kernloses Gewebe. d Körnige Plättchenthromben. e Fädiges Fibrin mit Leukocyten. f Rothe Blutkörperchen. In Alkohol und Celloidin gehärtetes, mit Gentianaviolett und Vesuvin gefärbtes, in Kanadabalsam eingeschlossenes Präparat. Vergr. 40.

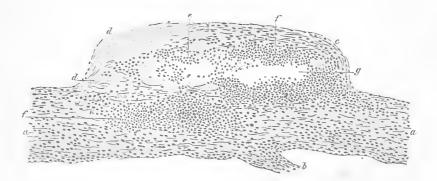

Fig. 20. Endocarditis mycotica pustulosa tricuspidalis, entstanden nach Infection einer Wunde am linken Fuss (gleichzeitig hämorrhagisch-septische Pneumonie). a Gewebe des hinteren Segels der Mitralis. b Sehnenfaden. c Pustulöse Erhebung der Mitralis. d Staphylococcus pyogenes aureus. e Mit Eiterkörperchen untermischter Staphylococcus. f Eiterkörperchen ohne Kokken. g Kleiner Abscess. In Alkohol gehärtetes, mit Gentianaviolett, Jod und Vesuvin behandeltes Präparat. Vergr. 60.

Im gefässlosen Klappengewebe der Aorten- und Pulmonalklappen pflegen entzündliche Veränderungen erst spät zu erscheinen (Fig 19). Sitzen dagegen die Bakterienherde im gefässhaltigen Theile der Mitral-und Tricuspidalklappen (Fig. 20), so stellen sich bald entzündliche Exsudationen ein, denen zu Folge das lädirte Klappengewebe mehr oder weniger dicht mit Zellen infiltrirt wird (Fig. 20 e, f).

Die ersten mit blossem Auge sichtbaren Veränderungen bestehen

in einer oft kaum wahrnehmbaren Trübung der ergriffenen Stelle.

Für den weiteren Verlauf der Endocarditis ist wesentlich der Umfang der Gewebsdegeneration und Nekrose, welche die Bakterien verursachen, maassgebend, doch kommt auch noch die Intensität der danach sich einstellenden Entzündung sowie die Ausdehnung und das Verhalten der Thromben in Betracht.

Ist der Umfang der Gewebsdegeneration und Nekrose nur gering,

und bleibt die erkrankte Stelle von Thromben bedeckt, welche in Form einzelner kleiner, war-

ziger, gelblicher oder röthlicher Höcker (Fig. 21) oder in Gruppen und Reihen von solchen über die Oberfläche vorragen, so erhält man das Bild der Endocarditis verrucosa (Fig. 21) bezeichneten Herzentzündung. Bilden sich etwas umfangreichere knollige po-

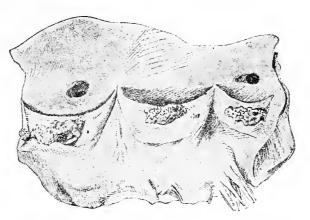

Fig. 21. Endocarditis verrucosa der Aortaklappen.

lypöse und zottige Auflagerungen, so kann man sie als Endocarditis polyposa und villosa (Fig. 22 c und Fig. 24 b) bezeichnen. die Nekrosen umfangreicher,

und wird das nekrotische Gesammt den lagernden Thromben abgestossen, so dass geschwürige Defecte sichtbar werden (Fig. 23 e, d und Fig. 25 a, c), so erhält man das Bild der **Endo**carditis ulcerosa s. diphteritica. Werden die Thromben abgestossen, und erscheinen danach im Gewebe steckende Eiterherde, so kann man den als Endocarditis Process pustulosa (Fig. 20) bezeichnen.

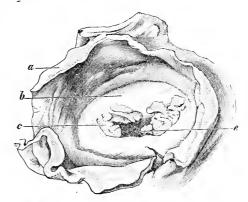

Fig. 22. Endocarditis villosa. Mitralklappe mit frischen endo-carditischen Thromben von dem Vorhofe aus gesehen. a Vorhofwand. b Hinteres Klappensegel. c Thrombus. e Ostium atrio-ventriculare. Natürl. Gr.

Geschwürsbildung und warzige Thrombenbildung können sich in der mannigfaltigsten Weise combiniren (Fig. 23 und Fig. 25), und zwar vornehmlich dadurch, dass die Ränder der Geschwüre (Fig. 23 c, d, Fig. 24 b und Fig. 25 b) sich wieder mit Thromben bedecken, doch ist zu bemerken, dass diese Thromben meist grösser und plumper sind als

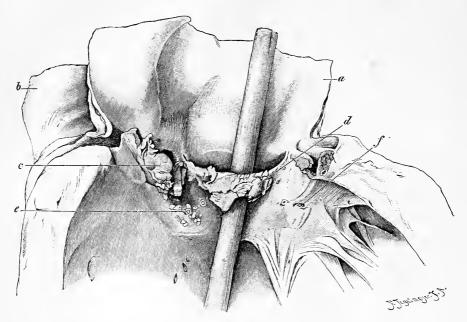

Fig. 23. Endocarditis ulcerosa aortae mit Geschwüren, Klappenperforationen und Klappenthromben. a Aorta. b Pulmonalis. e Mit Thromben besetztes Klappensegel. d Perforirtes und mit Thromben besetztes Klappensegel. e Geschwüre am Septum ventriculorum. f Geschwüre an der Ventrikelfläche des grossen Mitralsegels. Natürl. Grösse.

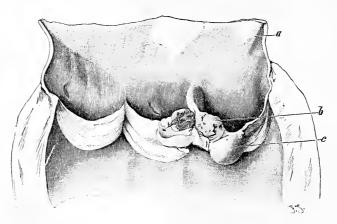

Fig. 24. Endocarditis mycotica mit villösen Klappenthromben und acutem Klappenaneurysma. a Aorta. b Klappenthrombus. c Aneurysma. Natürl. Grösse.

bei der Endocarditis verrucosa, und dass sie oft eine mehr zottige als

warzige Beschaffenheit besitzen.

Die Endocarditis tritt, wie schon erwähnt, am häufigsten an den Klappenapparaten, seltener am Wandendocard des linken Herzens, noch seltener am Endocard des rechten Herzens auf, letzteres noch am häufigsten dann, wenn die Endocarditis nach Wundinfection sich einstellt. Im Verlaufe linksseitiger Klappenendocarditis können sich auch warzige Auflagerungen an den Klappen des rechten Herzens bilden.

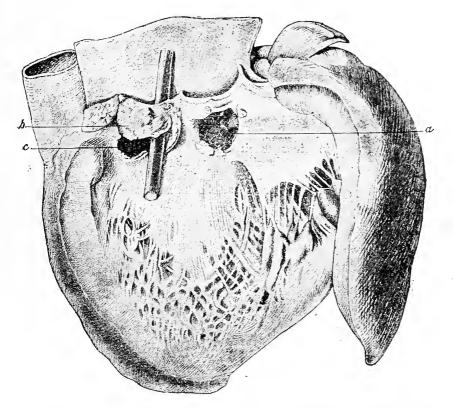

Fig. 25. Endocarditis ulcerosa valvulae aortae. α Geschwür unterhalb einer Klappe. b Mit Fibrin bedecktes Klappensegel. c Geschwürige Perforation einer Klappe. Um $^1/_5$ verkleinert.

Die warzige Endocarditis bevorzugt den Schliessungsrand der Klappensegel, die ulcerösen Formen sind weniger streng auf dieses Gebiet localisirt, ergreifen verschiedene Stellen der Klappen und verbreiten sich häufig auch auf die Sehnenfäden, die Herz- und Aortenwand. Werden die Klappensegel von einer Seite her allmählich zerstört, so giebt die erkrankte Stelle dem Druck des Blutes nicht selten nach, und es entstehen auf diese Weise zuweilen acu te Klappen an eurysmen (Fig. 24 c). Später reissen die Klappensegel durch (Fig. 23 c, d), so dass sich Löcher und Einrisse bilden. Nicht selten zerreissen auch erkrankte Sehnenfäden. Greifen die Bakterienwucherungen im Wandendocard und der Intima der Aorta in die Tiefe (Fig. 25 a, c),

so kommt es zu myocarditischen und mesarteriitischen Processen, mit mehr oder minder umfangreicher Verschwärung, die oft zu tiefgreifenden Defecten und zu aneurysmatischer Ausbuchtung der Wand, unter Umständen auch zu Ruptur derselben führen. Lösen sich zu irgend einer Zeit Thromben oder Gewebsfetzen von einer erkrankten Stelle ab, so bilden sich da und dort Embolieen, und es sind namentlich Hirn-, Milz- und Niervenembolieen, welche dabei häufig zur Beobachtung kommen.

Die warzigen thrombotischen Auflagerungen werden oft als endocarditische Efflorescenzen bezeichnet, doch ist dies, sofern es sich um frische Processe handelt, nicht richtig, indem in dieser Zeit Auswüchse aus dem Endocard noch nicht gebildet sind. Dies stellt sich erst in späteren Stadien ein (vergl. § 13). Die Benennung der Thromben als Efflorescenzen beruht wesentlich in der bis in die letzte Zeit gangbaren und auch jetzt noch vertretenen Anschauung, dass die Bildung der warzigen Erhebungen mit entzündlichen Anschwellungen des Endocards beginnt, dass sie wesentlich aus dem local angeschwollenen Endocard bestehen und erst secundär sich mit Thromben bedecken.

Da man nur in einem Theil der als endocarditische Efflorescenzen bezeichneten Bildungen Bakterien findet, so besteht zur Zeit noch Discussion darüber, ob jede Endocarditis bakteritischer Natur sei oder nur ein Theil. Wenn man jede thrombotische Auflagerung und die sich daran anschliessende Gewebswucherung (vergl. § 9 u. § 13) als den Ausdruck einer bestehenden Endocarditis ansieht, so muss die Frage verneint werden, indem das Auftreten dieser Bildungen nicht immer unmittelbar von der Anwesenheit von Bakterien abhängt, als Efflorescenzen bezeichnete Thromben vielmehr auch in Folge anderer Veränderungen des Endocards sich bilden können. Meiner Meinung nach ist es indessen richtiger, zur Zeit nur diejenigen Endocardial-Erkrankungen der primären acuten Endocarditis zuzuzählen, welche sich auf Bakterieninvasion zurückführen lassen.

Nach Coën (Arch. für mikrosk. Anat. XXVII 1886) sind die Semilunarklappen völlig frei von Blutgefässen, dagegen sind die atrioventricularen Klappen mit solchen versehen; sie bilden ein dichtes Netz, und einzelne Aeste erstrecken sich bis an die Anheftungsstelle der Sehnenfäden. Von den Papillarmuskeln ziehen feine Gefässe weit in die Sehnenfäden (vergl. Darier, Les vaisseaux des valvules du coeur, Arch. de phys. II

Klappenperforationen nach Entzündung sind nicht zu verwechseln mit den Klappenfensterungen, wie sie sich nicht selten als angeborene Bildungen oder als Folge von Gewebsschwund an den Semilunarklappen oberhalb der Schliessungsränder finden. Abgesehen von der Verschiedenheit des Sitzes besteht ein wesentlicher Unterschied darin, dass bei den ersteren in der Umgebung der Lücken entzündliche Infiltrationen oder fibröse Verdickungen vorhanden sind, bei letzteren nicht.

Literatur über Endocarditis.

Buhl, Perfor. d. Herzsepten, Zeitschr. f. Biol. XVI.

Charcot et Vulpian, Endocarditis ulcerosa, Gaz. méd. de Paris 1865.

v. Dusch, Gerhardt's Handbuch der Kinderkrankh. IV.
Eberth, Ueber diphtheritische Endocarditis, Virch. Arch. 57. Bd.; Mykotische Endocarditis, ib. 72. Bd., und Bakteritische Mykosen, Leipzig 1872.

Frankel, E., und Sanger, Unters. über die Aetiologie der Endocarditis, Virch. Arch. 108. Bd.

Gube und Birch-Hirschfeld, Arch. d. Heilk. XVII.

Haushalter, Endocardite à pneumocoques, Revue de méd. VIII 1888.

Heiberg, Endocarditis ulcerosa mit Pilzbildung im Herzen, Virch. Arch. 56. Bd., und Der puerperale pyämische Process, Leipzig 1873. Hiller, Endocarditis bacteritica, Virch. Arch. 62. Bd. Klebs, Arch. f. exper. Path. IV u. IX.

Köster, Die embolische Endocarditis, Virch. Arch 72. Bd.

Kundrat, Endocarditis ulcerosa bei Carcinom und Tuberculose, Wiener med. Blätter 1885. Lancereaux, Endocarditis ulcerosa, Gaz. med. dc Paris 1862, und Arch. gen. de med 1873. v. Langer, Die Blutgefüsse der Herzklappen bei Endocarditis valvularis, Virch. Arch. 109 Bd. Ledoux et Lebard, De la pathogénie et de l'anatom pathol. de l'endocardite ulcéreuse, Arch. gén. de méd. 1886.

Litten, Zeitschr. f. klin. Med. 1881.

Maier, R., Ein Fall von primärer Endocarditis diphtheritica, Virch. Arch. 62. Bd.

Malvoz, Endocardite tricuspidienne parasitaire consécutive à une thrombose suppurée de la veine axillaire du côté droit, Revue de méd. VIII 1888.

Mayer, Endoc. d. Pulmonalis, Dtsch. Arch. f. klin. Med. XXIV.

Meier, R., Ueber Endocarditis ulcerosa, Zürich 1870.

Nauwerck, Wandendocarditis, Deutsch. Arch. f. klin. Med. 1883.

Netter et Martha, De l'endocardite végétante-ulcéreuse dans les affections des voies biliaires, Arch. de phys. VII 1886.

Netter, De l'endocardite végétante-ulcéreuse d'origine pneumonique, Arch. de phys. VIII 1886. Orth, Lehrb. d. path. Anat. I 1883.

Osler, W., Maligne Endocarditis, British Med. Journ. 1885.

Ponfick, Herzgeschwüre, Virch. Arch. 58. Bd

Ribbert, Ueber experimentelle Myo- und Endocarditis, Fortschr. d. Med. 1886.

Rollet, Herzstenose, Wien. med. Jahrb. 1881.

Rosenbach, Bemerkungen zur Lehre von der Endocarditis, Dtsch. med. Wochenschr. 1887.

Rosenstein, v. Ziemssen's Handb. d. spec. Path. VI.

Tafel, Ueber den Bau und die Entstehung der endocarditischen Efflorescenzen, I.-D. Tübingen Virchow, Puerperale Endocarditis, Monatsschrift f. Geburtsk. 1858, und Ueber die Chlorose,

Berlin 1871. Weichselbaum, Beitr. z. path. Anatomie der Endocarditis, Beitr. z. path. An. v. Ziegler IV

1888, und Aetiologie der Endocarditis, Centralbl. f Bakt. II 1887.

Wyssokowitsch, Acute Endocarditis, Centralbl. f. d. med. Wissensch. 1885 Nr. 33. Wyssokowitsch und Orth, Beitr. z. Lehre v. d. Endocarditis, Virch. Arch. 108. Bd.

Ziegler, Ueber den Ban und die Entstehung der endocarditischen Efflorescenzen, Verhandl. d. Congresses f. innere Med. VII 1888.

§ 13. Hat die durch die anwesenden Bakterien verursachte Gewebsläsion einen gewissen Grad erreicht, so stellen sich in dem angrenzenden Gewebe neben entzündlichen Infiltrationen auch reparatorische Wucherungsvorgänge ein, welche im Wesentlichen durch Bildung von Keimgewebe (Fig. 26 d), weiterhin auch von Bindegewebe charakterisirt sind. Bei den relativ gutartigen verrucösen Formen der Endocarditis erreichen offenbar die Degenerationsprocesse nur einen sehr geringen Umfang, und es scheint, dass dabei die Bakterien nicht in die Tiefe dringen. So kommt es denn, dass unter den Knötchen oder hahnenkammförmigen thrombotischen Auflagerungen sich sehr bald das entzündlich infiltrirte und wachsende endocardiale Bindegewebe (Fig. 26 a b) über die Oberfläche erhebt und in die thrombotischen Auflagerungen (c e) einwuchert (h). Es kommen gelegentlich Fälle zur Beobachtung, in denen die Thromben zu einem grossen Theil von der Tiefe her durch Bindegewebe substituirt oder auch bis zur Oberfläche von Zell- oder Bindegewebszügen durchzogen sind. Schliesslich kann der ganze Thrombus durch Bindegewebe ersetzt werden. Es wird sonach die ursprüng-liche thrombotische Auflagerung durch eine entzünd-

liche Granulationswucherung substituirt, eine Bildung, die man passend als **endocarditische Efflorescenz** bezeichnet.

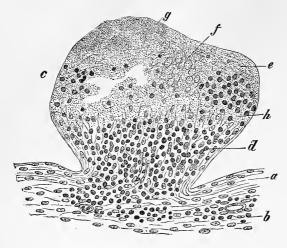

Fig. 26. Durchschnitt durch eine en docarditische Efflorescenz des Vorhofs. ab Endocardiales und subendocardiales, zellig infiltrirtes wucherndes Bindegewebe. d Ueber die Oberfläche sich erhebende entzündliche Wucherung. ce Kör-Gerinnungsmassen Leukocytenherden (c). f Blasse Schollen. g Gleichmässig gekörnte Massen (Mikrokokken?). h Uebergangszone zwischen der entzündlichen Wucherung und dem Thrombus. In Alkohol gehärtetes, mit Hämatoxylin gefärbtes Präparat. Vergr. 150.

Bei der Endocarditis ulcerosa, bei welcher die Bakterien in die Tiefe dringen und Gewebsnekrose verursachen, beginnen die reparatorischen Wucherungsvorgänge erst in einer Zeit, in der bereits Gewebsnekrose und geschwürige Defecte vorhanden sind, und gehen alsdann vom Rande und dem Grunde der Geschwüre aus. Im Uebrigen vollzieht sich aber der Process in derselben Weise, und es besteht ein Unterschied nur darin, dass die thrombotischen Auflagerungen grösser, die

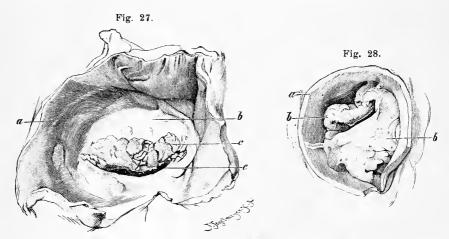

Fig. 27. Vom Vorhof aus gesehene Mitralklappe mit verdicktem und mit verkalkten Thromben besetztem hinteren Segel. Stenose des Ostium atrioventriculare. a Vorhofwand. b Verdicktes, hinteres Klappensegel. c Theils verkalkter, theils organisirter Thrombus. e Ostium atrioventricare. Natürl. Grösse.

Fig. 28. Von oben gesehene Aortenklappen, deren Segel verdickt und mit mächtigen, theils organisirten, theils verkalkten Thromben besetzt sind. Stenosis ostii aortae. a Querschnitt der Aorta oberhalb der Klappen. b Verkalkte, in den Klappentaschen festsitzende Thromben. Nat. Grösse. entzündlichen Infiltrationen ausgebreiteter und stärker, und die Gewebswucherungen umfangreicher ausfallen als bei der verrucösen Endocarditis.

Thrombotische Auflagerungen, die nur klein sind, werden, soweit sie nicht etwa zerfallen und mit dem Blutstrom abgespült werden, gewöhnlich ganz durch Bindegewebe substituirt. Von grösseren Thromben (Fig. 22 c), wie sie namentlich bei ulceröser Endocarditis vorkommen, bleibt, soweit dieselben nicht abgelöst und fortgespült werden, oft ein grosser Theil erhalten, schrumpft und verkalkt, so dass nunmehr die Klappen mit festsitzenden, harten verkalkten, kreidigen Auflagerungen (Fig. 27 c, Fig. 28 b) bedeckt werden.

Sowohl die geschwürigen Processe als auch die thrombotischen Auflagerungen und die Bindegewebswucherungen bedingen, sofern sie an den Klappen sitzen und hier eine erhebliche Ausbildung erlangen, Verunstaltungen der Klappensegel, welche die Funktionen derselben beeinträchtigen und zu jenen Zuständen führen, welche als **Stenose** (Fig. 27 e, Fig. 28 und Fig. 29 e) als und **Insufficienz** (Fig. 27 e, Fig. 28 und Fig. 29 c, e) bezeichnet werden.

Die Stenosirung eines Klappenostiums wird vornehmlich durch Verdickung und durch ein Starrwerden der Klappen durch festgewachsene verkalkte Thromben (Fig. 27 c und Fig. 28 b), sowie durch Verwachsung der einander benachbarten Klappensegel (Fig. 29 d) bedingt. An



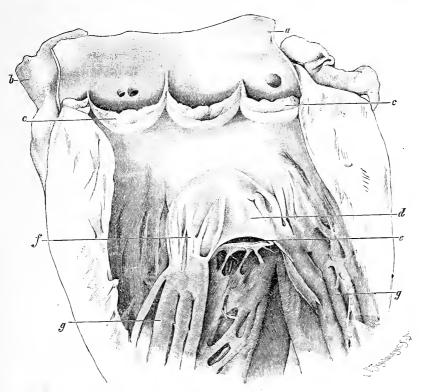

Fig. 29. Insufficienz aortae et Stenosis mitralis. d Verdickte c Erniedrigte geschrumpfte Klappen mit verdicktem Rande. Mitralklappe. e Stenosirtes Ostium der Mitralis. f Verdickte, verkürzte und verwachsene Sehnenfäden. g Papillarmuskeln. Nat. Grösse.

den Segeln der Mitralis und Tricuspidalis verschmelzen oft auch die verdickten Sehnenfäden (f) untereinander und mit den Klappen, so dass schliesslich der Klappenapparat zu einem starrren, unbeweglichen von vorn nach hinten zusammengedrückten Trichter wird, der nur noch eine schmale spaltförmige Oeffnung (Fig. 29 e) besitzt. An der Aorta und der Pulmonalis kann durch Verwachsung der Segel und durch verkalkte Klappenthromben das Ostium so eng werden, dass man kaum noch einen Gänsefederkiel durchschieben kann, oder dass nur eine schmale, einer Erweiterung nicht fähige Spalte übrig bleibt.

Die Insufficienz hängt namentlich von Verkürzungen und Verunstaltungen der Klappen (Fig. 29 c), sowie vom Starrwerden des Gewebes, welches ein Aneinanderlegen der Segel nicht mehr gestattet, ab. Geschwürige Zerstörung und Zerreissung von Klappensegeln und Sehnenfäden können natürlich in ganz acuter Weise eine Insufficienz der

Klappen bedingen.

War der Sitz der Endocarditis das Wandendocard, so bleiben an der betreffenden Stelle meist glänzend weisse sehnige Verdickungen zurück, welche meistens oberflächlich liegen, unter Umständen indessen auch in das angrenzende Muskelgewebe ausstrahlen. An den Sehnen-

fäden bilden sich diffuse oder umschriebene Verdickungen.

In seltenen Fällen geht das neugebildete Bindegewebe eine narbige Schrumpfung ein, welche zu einer Stenose des Herzens, d. h. des Conusarteriosus eines Ventrikels führt. Es kommt dies namentlich nach fötaler Endocarditis vor und betrifft dann am häufigsten das rechte Herz, kann sich indessen auch im extrauterinen Leben entwickeln und tritt dann am linken Ventrikel auf.

Mit der Substitution der Thromben durch Bindegewebe und mit der Verkalkung derselben haben die progressiven Vorgänge im Allgemeinen ihr Ende erreicht, doch spielen sich im Innern der verdickten Klappen noch lange Zeit Umwandlungsvorgänge, durch welche der Bau des neugebildeten Bindegewebes sich ändert, ab. Im Allgemeinen nimmt der Zell- und Gefässreichthum ab, die Derbheit zu. Häufig stellen sich hygaline Entartung, Verfettung und Verkal-

kung ein.

Wie lange sich die Bakterien erhalten, weiss man nicht, wahrscheinlich gehen sie indes meist bald zu Grunde. Das Auftreten neuer Auflagerungen auf alten Verdickungen der Klappen ist durchaus nicht immer von einer Bakterienansiedelung abhängig. Sehr häufig handelt es sich nur um Thromben, deren Ablagerung durch Rauhigkeiten und Veränderungen der oberflächlichen Gewebsschichten sowie durch Unregelmässigkeiten der Circulation bedingt wurde. Gleichwohl sind auch diese Bildungen von grosser Bedeutung, insofern als dadurch eine neue Gewebswucherung sich einstellt, welche die Zunahme der Klappenverunstaltungen bedingt.

Die Folgen dieser Klappenerkrankungen sind bereits im allgemeinen Theil besprochen worden. Sie sind im Allgemeinen die, dass das Blut wegen der Erschwerung der Entleerung der Ventrikel, sowie wegen eintretenden Rückflusses sich staut, so dass die rückwärts von der erkrankten Klappe gelegenen Theile des Gefässsystems mit Blut überfüllt und dadurch ausgedehnt werden. Zur Ausgleichung der Störung entwickelt sich eine Hypertrophie des Herzmuskels, und zwar zunächst in demjenigen Theile des Herzens, welcher das Blut durch die erkrankte

Klappe durchzutreiben hat.

§ 14. Eine Entzündung des Herzfleisches, eine Myocarditis, kann sich sowohl in Folge directer Propagation der Entzündung vom Endocard auf das Myocard als auch in Folge Einschleppung von Entzündungserregern durch die Herzarterien einstellen und ist zu Beginn wesentlich durch die Bildung perivasculär gelegener, zelliger Infiltrationsherde charakterisirt.

Trägt der Entzündungsprocess in seinem weiteren Verlaufe einen plastischen Charakter, so bildet sich späterhin am Orte der Erkrankung Keimgewebe und weiterhin Bindegewebe, innerhalb welches die Muskelzellen in mehr oder minder grosser Ausdehnung zu Grunde gegangen oder atrophisch geworden sind. Es bilden sich sonach Herzschwielen, welche den nach ischämischen Herzerweichungen entstehenden (§ 10) ähnlich sind, meist jedoch nur kleine Herde und Stränge bilden und, falls sie grössere Ausbreitung erlangen, meist in unmittelbarem Zusammenhang mit einem schwielig verdickten Endocard stehen und nichts anderes darstellen als fibröse Fortsätze des letzteren, welche mehr oder weniger tief in die Muscularis eingreifen. Sie geben danach auch nur selten Veranlassung zur Bildung von Herzaneurysmen.

Wunden des Herzmuskels, die nicht inficirt sind, heilen wesentlich

Wunden des Herzmuskels, die nicht inficirt sind, heilen wesentlich durch Wucherung des Bindegewebes, so dass sich im Muskelfleisch narbige Herde bilden. Eine Muskelregeneration findet gar nicht oder wenigstens nur in sehr geringem Umfange statt. Die erste Folge nach der Verletzung sind wie anderswo Butungen und Entzündungen.

Die eiterige Myocarditis tritt namentlich bei pyämischen Infectionen auf und wird durch Spaltpilze, welche entweder von einem endocarditischen Herd aus direct auf das Myocard übergreifen (Fig. 25 a), oder aber diesem auf dem Blutwege zugeführt werden, verursacht. Auch in letzterem Falle ist häufig eine ulceröse Endocarditis der Ausgangspunkt, doch kann sie auch ohne eine solche als Folge einer Blutinfection entstehen. So weit bekannt, sind es dabei dieselben Bakterien, welche auch bei Endocarditis vorkommen, und welche meist von Wunden oder kranken Organen, zuweilen indessen auch ohne am Orte ihres Eintritts in den Körper erkennbare Veränderungen zu verursachen, mit dem Blute dem Herzfleische, meist zugleich auch noch anderen Organen, wie z. B. den Nieren, zugeführt werden. Gerathen auf diese Weise zahlreiche Bakterien (meist Kokken) in die Herzmusculatur, so kann das betreffende Individuum nach kurzer Zeit zu Grunde gehen, und man findet alsdann die Herzwand von mehr oder minder zahlreichen kleinen, trüben, graugelben Herdchen durchsetzt, die nichts anderes denn Bakterienherde darstellen, innerhalb welcher die Muskeln degenerirt oder auch vollkommen abgestorben sind, während sich zugleich meist auch schon eine entzündliche Infiltration eingestellt hat. Ist bis zum Tode längere Zeit verstrichen, so finden sich an der betreffenden Stelle bereits kleine gelblich-weisse Eiterherdchen. Vergeht noch längere Zeit, so können sich etwas grössere Abscesse bilden. Kleine Eiterherde können wahrscheinlich resorbirt werden und vernarben oder verkalken (ROTH), grössere brechen aber, falls der Tod nicht früher erfolgt, häufiger nach innen oder nach aussen durch oder führen zu Herzrupturen.

Literatur über Myocarditis und Herzwunden.

Bonome, Ueber die Heilung aseptischer Herzwunden, Beitr. z. path. An. v. Ziegler V 1889. Huguenin, Contrib. à l'étude de la myocardite infectieuse diphthérique, Revue d. méd. VIII 1888.

Koch, Mittheil. a. d. K. Gesundheitsamte, Berlin 1881.

Leyden, Myocarditis bei Diphtherie, Zeitschr. f. klin. Med. IV. Martinotti, Sugli effetti delle ferite del cuore, 1888. Rindfleisch, Pathol. Gewebelehre.
Roth, Virch. Arch. 38 Bd.
Rühle, Dtsch. Arch. f. klin. Med. XXII.
Schröter, v. Ziemssen's Handb. d. spec. Path. IV.
Wagner, E., Myocarditis, Arch. d. Heilk. 1861.
Wunderlich u. Wagner, ib. 1864.

5. Infectiöse Granulationsgeschwülste, echte Geschwülste und Parasiten des Herzens.

§ 15. Unter den **infectiösen Granulationsgeschwülsten** kommt am häufigsten der Tuberkel vor. Bei allgemeiner Miliartuberculose findet man im Herzen nicht selten ebenfalls Tuberkel, welche meist unter dem Endocard des rechten Ventrikels sitzen. Grössere verkäsende Knoten oder mehr diffuse käsig indurative Entzündungen kommen am ehesten neben chronischer tuberculöser Pericarditis, seltener auf das Myocard oder das Endocard beschränkt vor, sind indessen an keiner

Stelle häufig.

Gummiknoten sind sehr selten. Sie liegen in der Herzwand innerhalb schwieliger Bindegewebshyperplasieen und bilden je nach dem Entwickelungsstadium theils weiche, graurothe oder graue Herde, theils trockene, käsige, gelbe Knoten, welche in die Herzhöhle durchbrechen können. Etwas häufiger treten in Folge von hereditärer oder acquirirter Syphilis einfache indurirende Entzündungen des Herzmuskels auf, doch dürfte ein Theil dessen, was als syphilitische Entzündung beschrieben ist, der arteriosklerotischen Schwielenbildung (§ 10) zuzuzählen sein. Syphilitische Klappenentzündungen sind sehr selten.

Bei Aktinomykose der Lunge und des Mediastinum kann die Infection und damit auch die Bildung grauer, später verfettender und dann gelbweiss aussehender oder vereiternder Granulationen auch auf

das Pericard und schliesslich auf das Myocard übergreifen.

Von den **Geschwülsten** im engeren Sinne kommen verschiedene Formen, so z. B. Sarkome, Lymphosarkome, ferner Fibrome, Lipome, Myxome, Rhabdomyome, primär im Herzen vor und bilden knotige, zuweilen polypöse, in das Herzlumen vorragende Knoten; sie sind indessen alle selten. Ein Theil der beobachteten Geschwülste war angeboren.

Häufiger sind secundäre Geschwulstbildungen, namentlich Krebse. Die Keime dieser Geschwülste gelangen, abgesehen von denjenigen, die vom Pericard auf das Herz übergreifen, auf dem Blutwege in die Herzwand. Die Geschwulstknoten sitzen bald mitten im Herzfleisch, bald sind sie der Innenfläche oder der Aussenfläche mehr oder weniger genähert und drängen sich gegen die Herz- oder die Pericardialhöhle vor.

Mitunter greifen Geschwülste aus der Nachbarschaft, vom Mediastinum, vom Oesophagus, vom Magen und der Lunge auf das Herz über.

Die Folgen der Geschwulstbildung sind selbstverständlich je nach der Grösse und dem Sitz derselben verschieden. Grosse Geschwülste können schliesslich Insufficienz der Herzthätigkeit bedingen. Auf Geschwülsten, die in das Herzinnere hineinragen, bilden sich leicht Thromben. Erweichung und Ulceration der Geschwülste kann zu Herzruptur führen.

Von **Parasiten** kommen im Herzen Cysticercus und Echinococcus vor. Echinococcus kann Herzruptur verursachen und bei Berstung in das Herzinnere zur Entstehung von Embolicen im Gebiete der Körperoder Lungenarterien Veranlassung geben.

Literatur über Tuberculose des Herzeus.

Demme, Bericht üb. d. Thätigkeit des Jenner'schen Kinderspitals, Bern 1887.

v. Recklinghausen, Virch. Arch. 16. Bd.

Sänger, Arch. d. Heilk. XIX.

Wagner, E., ib. II.

Waldeyer, Virch. Arch. 35. Bd.

Weigert, ib. 75. Bd.

Literatur über Syphilis des Herzens.

Ehrlich, Zeitschr. f. klin. Med. I 1880.

Gräffner, Klappengumma, Deutsch. Arch. f. klin. Med. XX.

Grenvouller, Sur la syphilis cardiaque, Thèse de Paris 1878. Lancereaux, Traité de la syphilis, 1873.

Lang, Vorles. üb. Path. und Ther. d. Syphilis I, Wiesbaden 1885.

Oppolzer, Einbruch eines Gumma in die Herzhöhle, Wiener med. Wochenschr. 1860.

Teissier, Syph. Endocarditis und Myocarditis, Annal. de Dermatol. et de Syph. 1382.

Virchow, Die krankh. Geschwülste II, u. sein Arch. 35. Bd.

Wagner, E., Arch. der Heilk. VI.

Literatur über Geschwülste des Herzens.

Albers, Lipom, Virch. Arch. 10. Bd.

Banti, Lipom, Lo Sperimentale 1886.

Bernet, Lipom, Virch. Arch. 41. Bd.

Bodenheimer, Sarkom des Herzens, I.-D. Bern 1865.

Fränkel, E., Primäres Sarcom, Festschr. z. Eröffnung d. allg. Krankenhauses in Hamburg 1889.

Kantzow, Myom, Virch. Arch. 35. Bd.

Kolisko, Congenitales Herzmyom, Med. Jahrb. 1887.

Martinotti, Tumori delle cuore, Gaz. delle Cliniche 1886

v. Recklinghausen, Myom, Monatsschr. f. Geburtsk. XX 1862.

Salvioli, Myxom, Riv. Clin. di Bologna 1878.

Skrzeczka, Angiom, Virch. Arch. 11. Bd. Virchow, Myxom, Charité-Annal. VI, und Myom, Virch. Arch. 30. Bd.

Wiegand, Myxom, Oest. med. Wochenschr. 1876.

Zander, Fibrom, Virch. Arch. 80. Bd.

Literatur über Parasiten des Herzens.

Davaine, Traité des Entozoaires, 1877.

Mosler, Zeitschr. f. klin. Med. VI.

Griesinger, Echinococcus, Arch. f. phys. Heilk. V.

Oesterlen, Ueber Echinococcus im Herzen, Virch. Arch. 42. Bd. 1868.

Pathologische Anatomie des Herzbeutels.

§ 16. Der Herzbeutel gehört zu den als seröse Hänte bezeichneten Membranen, welche die Leibeshöhle, das Coelom (Hertwig), gegen die anliegenden Organe und Gewebe abgrenzen und aus einer an der Innenfläche mit plattem Epithel bedeckten Bindegewebshaut bestehen. Normaler Weise bildet er einen geschlossenen Sack, in welchen das Herz eingestülpt ist und dessen Höhlung etwa 5 bis 20 g, unter Umständen auch mehr klare Flüssigkeit enthält.

In seltenen Fällen finden sich am Herzbeutel mehr oder weniger umfangreiche **Defeete**, am häufigsten bei Ektopie, sehr selten ohne anderweitige Missbildungen, doch kommen Fälle vor, in denen der Herzbeutel ganz fehlt oder auf einige Fransen an der Basis des Herzens reducirt ist oder an der linken Seite ein Loch besitzt, durch welches die Herzspitze in die linke Pleurahöhle hineinragt. Sehr selten sind **Divertikel** des Pericard.

Bei **Stauung** im Venensystem sind auch die oberflächlich gelegenen Herzvenen stark gefüllt und nach lange anhaltender Stauung oft patho-

logisch erweitert.

Bei hochgradiger venöser Hyperämie, wie sie bei Erstickungstod sich einstellt, bilden sich in der Umgebung der kleinen epicardialen Gefässe oft **Hämorrhagieen** in Form kleiner schwarzrother Ekchymosen, die namentlich an der Basis des Herzens liegen und oft in grosser Zahl vorhanden sind. Aehnliche Ekchymosen kommen auch bei Vergiftungen (Phosphor) und Infectionen sowie bei Scorbut, Morbus maculosus Werlhofii, Leukämie, Anämie vor und können unter Umständen eine erhebliche Grösse erreichen.

Bei Berstung des Herzens oder des Anfangstheiles der Aorta oder der Pulmonalis, bei Ruptur von Aesten der Kranzarterien sammeln sich grössere Blutmengen im Herzbeutel an und führen so zu jenem Zustand, den man als **Hämopericard** bezeichnet. Häufig erfolgen Blutungen in die Herzbeutelhöhle auch aus jungen Gefässen, wie sie sich bei Entzündungen entwickeln, doch ist alsdann das Blut meist mit flüssigem Exsudat gemischt.

Bei chronischen Stauungen kann sich auch im Herzbeutel ein Stauungshydrops bilden, wobei sich oft sehr erhebliche Mengen von Flüssigkeit ansammeln, welche den Herzbeutel mächtig ausdehnen und einen

Zustand herbeiführen, den man als Hydropericard bezeichnet.

Literatur über Missbildungen des Herzbeutels.

Bristowe, Dicertikel, Trans. of the Path. Soc. of London XX 1869.
Chiari, Wieher med. Wochenschr. 1880.
Coën, Ernie e divertico R dell'ericardio, Bullett. delle Science Med. di Bologna XV 1886.
Cruveilhier, Anat. path. Liv. XX.
Faber, Virch Arch. 74. Bd.
Rokitansky, Pothol. Anat. If.

§ 17. Die wichtigste Affection des Herzbeutels ist die Entzündung, die Pericarditis, die in verschiedenen Formen auftritt. In der Mehrzahl der Fälle handelt es sich um hämatogene Erkrankungen, d. h. es wird der Entzündungserreger auf dem Blutwege dem Pericard zugetragen, so namentlich bei jenen Formen der Pericarditis, welche im Verlaufe des acuten Gelenkrheumatismus, bei Pocken, Scharlach, Nephritis etc. auftreten. In andern Fällen beginnt die Entzündung im Mediastinum oder in der Lunge und der Pleura oder in den mediastinalen und peribronchialen Lymphdrüsen oder im Oesophagus oder auch in einem der benachbarten Organe des Unterleibs oder auch im Herzen selbst und greift von da auf den Herzbeutel über. Unter den Mikroorganismen, welche Pericarditis verursachen, sind besonders die Eiterkokken, der Diplococcus der Pneumonie und der Tuberkelbacillus zu nennen, doch gelingt es nicht in allen Fällen von Pericarditis Mikroorganismen nachzuweisen.

Bei den leichtesten Entzündungsformen stellt sich eine geringe Vermehrung, meist auch eine leichte Trübung der Pericardialflüssigkeit ein, bedingt durch emigrirte Leukocyten und desquamirtes Epithel, doch bleibt es nur selten bei diesen Veränderungen allein, indem das Pericard zur Bildung fibrinöser Exsudate in hohem Grade disponirt ist. Es

treten danach gewöhnlich fibrinöse Ausschwitzungen auf, welche, falls es sich um eine leichte Entzündungsform handelt, kleine Körner bilden, die sich der Oberfläche des Pericards auflagern und eine Trübung derselben verursachen, die namentlich beim Abstreichen der Herzoberfläche mit der Messerklinge deutlich wird. Die Fibrinmassen sind theils körnig, theils hyalin, das unter ihnen gelegene Epithel meist in kernlose

Schüppchen oder Platten verwandelt. Sie treten namentlich am Epicard auf, wo sie bald auf einzelne Theile, z. B. auf die Hinterwand der Ventrikel beschränkt, bald über die ganze Oberfläche des Herzens verbreitet sind. Es handelt sich also schon bei diesen leichten Fällen um eine serös-fibrinöse Pericarditis.

Ist die Entzündung etwas heftiger, so bildet sich auch eine grössere Menge von Fibrin an der Oberfläche. Da und dort treten grössere prominente weissliche, zuweilen auch durch ausgetretene rothe Blutkörperchen röthlich gefärbte, zähe Faser-stoffmassen auf, deren nach der Pericardialhöhle gerichtete Lagen theils zottig, theils mehr netzförmig oder in Streifen und Leisten angeordnet sind und dem Herzen den Namen eines Cor villosum (Fig. 30) eingetragen haben.

Die Menge des im Herzbeutel befindlichen flüssigen Exsudates ist bald erheblich, bald gering und kann im

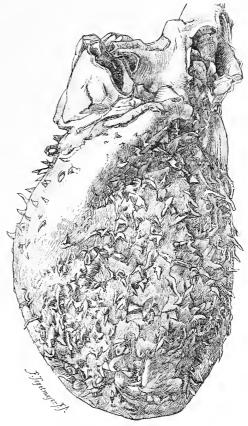

Fig. 30. Cor villosum.

Verlauf eines Falles zu verschiedenen Zeiten wechseln. Ist dieselbe nicht bedeutend, so ereignet es sich häufig, dass die Fibrinauflagerungen auf den beiden Blättern des Pericards unter einander verschmelzen und letztere mehr oder weniger fest untereinander verbinden.

Schon in den ersten Stadien des Entzündungsprocesses ist das pericardiale Bindegewebe (Fig. 31 a) von mehr oder weniger Rundzellen (d) durchsetzt, die Lymphgefässe (e) mit Exsudat, die Blutgefässe (c) desselben stark mit Blut gefüllt. Vom dritten bis vierten Tage ab erscheinen an der Oberfläche des Pericards zahlreiche Gefässsprossen, welche in die tieferen Lagen des Faserstoffes eindringen und sich unter Bildung neuer Sprossen bald in bluthaltige Gefässe umwandeln. Gleichzeitig erscheinen in den tieferen Lagen der Faserstoffdecke wohlerhaltene einkernige Leukocyten und grössere Bildungszellen (f), welche theils

4 *

rund, theils keulenförmig oder spindelig oder vielfach verzweigt sind und durch gegenseitige Aneinanderlegung und Verbindung schliesslich ein zelliges Keimgewebe bilden, welches später in Bindegewebe übergeht. Zieht man in der Zeit der Gewebsneubildung den Faserstoff von der Oberfläche ab, so erscheinen das Keimgewebe als grau durchscheinende Auflagerung, die Gefässe als rothe Linien, die sich in das Fibrin einsenken. In Rücksicht auf die Gewebsneubildung wird der Process vielfach auch als plastische oder productive Pericarditis bezeichnet.

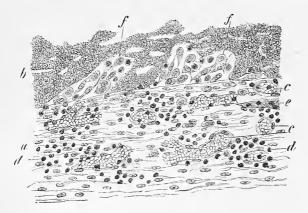

Fig. 31. Pericarditis ad haesiva. Durchschnitt durch das Epicard a und die Fibrinmembran b. c Erweiterte stark gefüllte Blutgefüsse. d Rundzellen, welche das Gewebe infiltriren. c Lymphgefüss, mit Zellen und Gerinnseln gefüllt. f Bildungszellen innerhalb der Auflagerung. In MÜLLER'scher Flüssigkeit gehärtetes, mit Hämatoxylin und neutralem Karmin gefärbtes, in Kanadabalsam eingeschlossenes Präparat. Vergr. 150.

Gleichzeitig mit der Entwickelung des Bindegewebes wird der Faserstoff resorbirt und verschwindet schliesslich ganz. War die Entzündung nur geringfügig und die Gewebsneubildung auf einzelne Stellen beschränkt, so bleiben als Residuen des Processes nur abgegrenzte, glänzend weisse Verdickungen resp. Bindegewebsauflagerungen auf der Herzoberfläche übrig, welche gewöhnlich als **Sehnenflecken** (Maculae tendineae) bezeichnet werden. Zuweilen bildet sich nur ein einziger Fleck, in andern Fällen ist die ganze Oberfläche der Ventrikel, der Vorhöfe und der grossen Gefässstämme mit Flecken verschiedener Grösse bedeckt. Oefters finden sich da und dort auch noch faden- oder strangförmige Verbindungen des visceralen Blattes des Pericards mit dem parietalen, oder es besitzen die Sehnenflecke fadenförmige Anhänge, welche wahrscheinlich als Reste bei der Herzbewegung allmählich durchgerissener strangförmiger Verbindungen der Pericardialblätter anzusehen sind. Sie kommen danach auch am häufigsten über der Herzspitze vor.

Ist bei Pericarditis die Menge des fibrinösen Exsudates sehr erheblich, und halten danach auch die Entzündungsvorgänge, sowie die damit verbundene Gewebsneubildung lange Zeit an, so werden auch die oberflächlichen Gewebsauflagerungen sowie die bindegewebigen Verbindungen der Pericardialblätter sehr reichlich, und es wird danach der Process mit Vorliebe als **Pericarditis adhaesiva** bezeichnet, ein Name, der natürlich auch schon auf die umschriebenen Verwachsungen angewandt werden kann. Mit der Zunahme von Verwachsungen wird die Pericardialhöhle immer mehr verkleinert, es kommt zu einer vollkommenen Concretio pericardii und schliesslich zu einer vollständigen Oblitera-

tion des Herzbeutels.

In den meisten Fällen wird die ganze flüssige und feste Exsudatmasse resorbirt, doch kommt es vor, dass da und dort Reste von Fibrin als trockene, käsige Massen zurückbleiben und verkalken. Es kann ferner auch das neugebildete **Bindegewebe** zu einem mehr oder minder grossen Theil **verkalken**, und unter Umständen bilden sich grosse **Kalkplatten**, welche das Herz wie ein Panzer einschliessen.

Bei leichter pericardialer Entzündung bleibt die Umgebung des Pericards, falls sie nicht selbst den Ausgangspunkt der Entzündung bildet, frei; bei schwerer Entzündung wird die Pleura und das Mediastinum vielfach in Mitleidenschaft gezogen, es kommt zu adhäsiver Pleuritis mit indurirender Mediastinitis und damit zu Verwachsung der Pleurablätter und zu Verhärtung des mediastinalen Gewebes.

Der pericardiale Entzündungsprocess kann unter Umständen schon von Anbeginn an einen eiterigen oder eiterig-serösen Charakter tragen, so dass man noch eine **Pericarditis purulenta** und **seropurulenta** unterscheiden kann. Am ehesten ist dies der Fall bei pyämischen Infectionen, sowie bei Propagation von mediastinalen und pleuralen Eiterungen oder ulceröser Verschwärung der bronchialen Lymphdrüsen, des Oesophagus, des Magens etc. auf den Herzbeutel. Unter ähnlichen Bedingungen sowie bei Rheumatismus, Nephritis etc. treten zuweilen auch **eiterig-fibrinöse Entzündungen** auf, bei denen das Exsudat eiterig getrübt und mit gelbweissen, aus Eiter und Fibrin bestehenden Flocken durchsetzt ist.

Gehen die betreffenden Individuen nicht zu Grunde, so findet der Process durch Resorption des Exsudates unter Neubildung von Bindegewebe, die zu Gewebsverdickungen und Verwachsungen des Herzbeutels führt, seinen Abschluss. Auch hierbei können sich eingedickte, eiterige Exsudate erhalten, die später verkalken. Vereiterung des pericardialen Gewebes in grosser Ausdehnung ist selten, dagegen greift die Eiterung oft auf benachbarte Gewebe über.

Bei Einbruch von Verschwärungen des Oesophagus und des Magens sowie nach traumatischer Zerreissung des Herzbeutels kann Luft in denselben eintreten, und es entsteht danach ein Zustand, der als **Pneu**-

mopericard bezeichnet wird.

Literatur über Pericarditis.

Bamberger, Wiener med. Wochenschr. 1872.
Banti, Ueber die Aetiologie der Pericarditis, Dtsch. med. Wochenschr. 1888.
Bauer, v. Ziemssen's Handb. der spec. Pathol. VI.
Cerf, Verwachsungen des Herzbeutels, I.-D. Zürich 1875.
Feierabend, Verkalkung, Wiener med. Wochenschr. 1866.
Gould, Verkalkung, Trans. Path. Soc. XXVIII 1877.
Guttmann, Berl. klin. Wochenschr. 1880.
Müller, Dtsch. Arch. f. klin. Med. XXIV.
Neumann, Arch. f. mikrosk. Anat. XVIII.
Riegel, Gerhardt's Handb. d. Kinderkrankh. IV.
Zahn, Virch. Arch. 72. Bd.

§ 18. Unter den infectiösen Granulationsgeschwülsten kommt der Tuberkel am häufigsten im Herzbeutel vor, und zwar in der Mehrzahl der Fälle in Folge von tuberculöser Erkrankung der Nachbarschaft, der Lunge, der Pleura und der peribronchialen und mediastinalen Lymphdrüsen. Es können indessen Tuberkelbacillen auch auf dem Blutwege in das Gewebe des Pericards gelangen.

Leichte Infectionen sind durch Bildung grauer Tuberkel charakterisirt, welche meist nur einen Theil der Innenfläche des Herzbeutels besetzen. Die Umgebung der Tuberkel pflegt zum Theil hyperämisch zu

sein, nicht selten hat sich auch schon ein zartes gallertiges von neugebildeten Gefässen durchzogenes Keimgewebe gebildet.

Die Pericardialflüssigkeit ist mehr oder weniger, meist jedoch nicht bedeutend vermehrt, zuweilen blutig gefärbt. Bei Einbruch benachbarter

käsiger Herde kann sich auch ein eiteriges Exsudat bilden.

Bei weiter vorgeschrittener Tuberculose ist auch die Zahl der Tuberkel grösser und meist über die ganze Oberfläche des Herzens verbreitet. Zugleich haben sich auch Tuberkelconglomerate und Käseknoten verschiedener Grösse gebildet, welche in einer meist reichlichen Menge von graurothem, gefässreichen Keimgewebe liegen. Das Cavum pericardii enthält reichliche, blutig-seröse, meist auch fibrinöse Exsudatmassen, von denen die letzteren die Tuberkel mehr oder weniger verdecken können, so dass die Erkrankung unter dem Bild einer fibrinösen Pericarditis verläuft; oder es sind die Pericardialblätter in mehr oder minder grossem Umfange, zuweilen total untereinander verwachsen, so dass zwischen denselben eine continuirliche Schicht grau durchscheinenden Keimgewebes und Bindegewebes liegt, welche graue und käsige Tuberkel und grössere, meist verkäste Tuberkelconglomerate einschliesst. Bei **Aktinomykose** der Lunge und des Mediastinum kann auch

der Herzbeutel von den verfettenden Granulationen durchwachsen, seine

Höhle mit Eiter oder eiterig-fibrinösem Exsudat gefüllt werden.

Syphilitische Entzündung des Herzbeutels ist sehr selten, schliesst sich meist an Syphilis des Myocards an und führt zu peri-

cardialer Verwachsung (LANCEREAUX).

Primäre Geschwülste des Pericards sind äusserst selten. Etwas häufiger kommen secundäre Geschwülste vor, welche entweder von der Lunge und dem Mediastinum, dem Oesophagus und dem Magen auf den Herzbeutel übergreifen oder als Metastasen auftreten. Unter den ersteren sind Lymphosarkome des Mediastinum sowie Krebse des Oesophagus und des Magens besonders hervorzuheben.

Von thierischen Parasiten kommen im Herzbeutel Cysticerken,

Echinokokken und Trichinen vor.

Literatur über Tuberculose des Pericards.

Bauer, l. c. § 17.

Cruveilhier, Anat. pathol. livraison 29 pl. III.

Hayem et Tissier, Contrib. à l'étude de la pericardite tuberculeuse, Revue de méd. IX 1889. Kast, Virch. Arch. 96. Bd.

Lancereaux, Traité d'anat. path. II, Paris 1881.

Leudet, Arch. gén. de méd. II 1862. Proust, Gaz. méd. de Paris 1865.

Riegel, l. c. § 17.

III. Pathologische Anatomie der Arterien.

- 1. Einfache Atrophieen, Degenerationen und Infiltrationszustände der Arterien.
- § 19. Atrophie der Arterienwände, die über grössere Bezirke verbreitet ist, beobachtet man als Begleiterscheinung von chronischer Anamie und allgemeinem Marasmus, sowie von Atrophie einzelner Organe. Ebenso werden nach Amputation eines Gliedes die Gefässstämme des Stumpfes kleiner. Schwund einzelner Theile der Ge-

fässwände, z. B. der Muskelfasern, kommt als Theilerscheinung entzündlicher oder degenerativer Zustände am Gefässrohr, sowie bei abnormen Dehnungen der Gefässwände vor.

Die fettige Degeneration der Intima der Arterien tritt meist in Form von opak-weissen oder gelblich-weissen Flecken auf und ist sowohl an den grossen Gefässstämmen (Fig. 32) als auch an den kleinen Arterien und den Capillaren (Fig. 33) ein sehr häufiger Sectionsbefund.

Fig. 32.

Fig. 33.



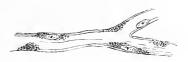

Fig. 32. Fettig degenerirte Zellen der Intima der Aorta von der Fläche gesehen.

Fig. 33. Fettig degenerirte Hjirncapillare. Osmiumsäurepräparat. Vergr. 350.

Der Process beginnt mit einer fettigen Degeneration der Zellen, die sich dabei (Fig. 32 u. Fig. 33) mit Fetttröpfchen füllen. Das verfettete Endothel kann sich abstossen und damit in die Circulation gerathen. Bei hochgradiger fettiger Entartung der tieferen Schichten der Intima können sich kleine Zerfallsherde bilden, in denen sich weiterhin Zellen ansammeln, die einen Theil der Fetttröpfchen in sich aufnehmen. Auch kann sich in deren Nachbarschaft eine Wucherung einstellen.

Ursache der Verfettung können sowohl Störungen der Circulation als Aenderungen der Blutbeschaffenheit und im Blute circulirende giftige Substanzen sein.

Die fettige Degeneration der Media betrifft namentlich die Muskelzellen. Durch Herabsetzung der Widerstandskraft der Media kann sie zu Ruptur der Arterien Veranlassung geben. Im Uebrigen tritt im Anschluss an Verfettung sehr leicht Verkalkung ein, wodurch das Gefässrohr seine Elasticität verliert und starr wird.

Fettige Degeneration der Zellen der Adventitia findet man sowohl neben entsprechenden Degenerationszuständen in den inneren Gefässhäuten als auch neben fettiger Degeneration des sie umgebenden Gewebsparenchyms. Eine besondere Bedeutung kommt ihr nicht zu. Nicht selten ist überdies Fett, welches in der Adventitia liegt, nicht an Ort und Stelle entstanden, sondern durch die Lymphbahnen zugeführt.

Amyloidentartung kommt an den Arterien sehr häufig vor, indem das Blutgefässsystem bei der Amyloidablagerung in bevorzugter Weise in Mitleidenschaft gezogen wird. In grossen Gefässstämmen ist die Intima, in den kleinen die Media, zum Theil auch die Adventitia vornehmlich der Sitz der Amyloidbildung.

Als hyaline Degeneration der Gefässe werden Veränderungen beschrieben, die offenbar nicht immer dieselbe Bedeutung haben. Zunächst geht unter diesem Namen eine Umwandlung der Intima grösserer Gefässe in ein homogenes, kernarmes Bindegewebe, mit welcher in

manchen Fällen die atheromatöse Degeneration (siehe diese) beginnt. Eine zweite Form homogener Gefässdegeneration betrifft vornehmlich die kleinsten Arterien und Capillaren und wird namentlich häufig in der Niere (Glomeruli), in der Chorioidea und im Gehirn beobachtet. Der hyalinen Entartung geht häufig eine Wucherung der Zellen der Gefässwände und der Scheiden, zuweilen auch eine Leukocytenansammlung voraus.

An Capillaren bilden sich an der Aussenfläche des Endothelrohres homogene Massen, die erst vereinzelt in Klumpen auftreten, schliesslich indessen das Capillarrohr ganz umscheiden. Zu dieser Wandveränderung kann sich die Bildung eines Thrombus hinzugesellen, der nach

einiger Zeit ebenfalls eine homogene Beschaffenheit annimmt.

An den kleinen Arterien kann die homogene Entartung sämmtliche Häute, auch die Muscularis, betreffen oder nur auf die eine oder die andere derselben beschränkt sein. Es können ferner auch hyaline Einlagerungen zwischen den einzelnen Gefässhäuten auftreten. An die

Wanderkrankungen kann sich eine Thrombose anschliessen.

Die Genese der hyalinen Substanz ist nicht in allen Fällen mit Sicherheit zu erkennen. Sie scheint indessen hauptsächlich durch homogene Gerinnung von intravasculär gelegener oder ausgetretener oder die Gefässwände infiltrirender, eiweisshaltiger Flüssigkeit und durch hyaline Umwandlung von gewucherten Zellen und Leukocyten zu entstehen. In anderen Fällen handelt es sich um eine homogene Metaplasie oder Sklerose (Virchow) des Bindegewebes (vergl. § 20), in noch anderen um eine hyaline Entartung der glatten Muskelfasern.

Als granulöse Degeneration wird von LÖWENFELD eine Entartung der Muscularis bezeichnet, bei welcher die Muskelzellen aufquellen, ein körniges Aussehen erhalten, ihren Kern verlieren und schliesslich zerfallen. Die Veränderung kann sowohl an einzelnen Muskelzellen als an Gruppen von solchen auftreten und bedingt dann eine bedeutende Verminderung der Resistenz der Media; sie kann sich

ferner mit anderen Degenerationsvorgängen combiniren.

Verkalkung der Arterien (Fig. 34) findet sich namentlich dann, wenn die Ernährung der Gefässwand herabgesetzt und die Gefässwand selbst auch sonst verändert ist. Sie gesellt sich besonders häufig zu Verfettung, Sklerose und Atherom (vgl. § 20). Der Sitz der Kalkablagerung in den Arterien ist die Intima oder die Media. An ersterer sind es namentlich die sklerotischen und atheromatösen Herde selbst, welche verkalken, so dass nicht selten förmliche Kalkplatten entstehen, die sich in toto herausheben lassen. Ist die Media der Sitz der Kalkablagerung, so kann sie bei bedeutender Ausdehnung des Processes in ein starres, hartes Rohr verwandelt werden. Es kommt dies namentlich an den grösseren und mittelgrossen Körperarterien vor. Ihre Innen-

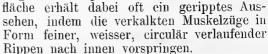

Fig. 34. Verkalkung der zwischen den elastischen Lamellen gelegenen Theile der Media der Aorta. Vergr. 250.

Die Ablagerung des Kalkes erfolgt in kleinen glänzenden Körnern, welche in den Körperarterien theils in den Muskelzellen selbst, theils

im Zwischengewebe liegen. In der Media der Aorta (Fig. 34) lagern sie sich in unregelmässiger Verbreitung in die zwischen den elastischen Lamellen gelegenen Theile ein.

Verkalkung der Capillaren kommt namentlich in Geschwülsten des

Centralnervensystems vor.

In hochgradig verkalkten Arterien kann es auch zur Bildung von Knochen kommen, indem Theile der verkalkten Stellen von Gefässen und Markräumen durchzogen werden, von denen aus alsdann Knochen-

substanz producirt wird.

Nekrose der Gefässwände tritt am häufigsten in Folge von Entzümlungen ein, welche sich in der Umgebung von Gefässen entwickeln und selbst ihren Ausgang in Gewebsnekrose und Zerfall nehmen. Hierher gehören namentlich die diphtheritischen und die verkäsenden tuberculösen Entzündungsprocesse. Die Nekrose der Gefässe zeigt dieselbe Eigenthümlichkeit wie diejenige ihrer Umgebung.

Literatur über hyaline Gefässdegeneration.

Arndt, Virch. Arch. 49. Bd.

Gull und Sutton, Med.-chir. Transact. 1872. Holschewnikoff, Ucber hyaline Degeneration der Hirngefüsse, Virch. Arch. 112. Bd Junge, Arch. f. Ophthalm. Bd. V.

Kolessnikoff, Virch. Arch. 85. Bd.

Kromayer, Ueber miliare Aneurysmen u. kolloide Degenerationen im Gehirn, I.-D. Bonn 1885.

Leyden, Zeitschr. f. klin. Med. III.

Löwenfeld, Studien üb. Aetiologie u. Pathologie d. spontanen Hirnblutungen, Wiesbuden 1886 Lubimoff, Virch. Arch. 57. Bd., und Arch. f. Psych. 1874. Neelsen, Arch. der Heilk. XVII 1876.

Oeller, Virch. Arch. 86. Bd.

v. Recklinghausen, Dtsche. Chir. Lief. 2 u. 3.

Schweigger, Arch. f. Ophthalm. Bd. V. Thoma, Virch. Arch. 71. Bd.

Wassilieff, Centralbl. f. d. med. Wiss. 1876 Nr. 36.

Wedl, Sitzungsber. der Wien. Akad. XLVIII 1863. Wieger, Virch. Arch. 78. Bd. Ziegler, Disch. Arch. f. klin. Med. XXV.

Literatur über Knochenbildung in Arterien.

Cohn, Virch. Arch. 106. Bd.

Marchand, Art. Arterien, Eulenburg's Realencyklopädie I 1885.

Die Sklerose und das Atherom der Arterien.

§ 20. Als Sklerose der Arterien bezeichnet man einen Zustand derselben, bei welchem die Intima der Arterien eine mehr oder minder erhebliche Verdickung zeigt. Ist dieselbe diffus, so kann man sie als Arteriosclerosis diffusa, ist sie umschrieben, so dass sich grössere und kleinere, über die Innenfläche der Gefässe hervorragende, beetartige oder einem Kugelsegment entsprechende Erhebungen bilden, so kann man sie als Arteriosclerosis circumscripta s. nodosa bezeichnen. Eine gewisse Dickenzunahme der Intima der peripheren Körperarterien ist im höheren Alter eine physiologische Erscheinung und beginnt offenbar schon in mittleren Jahren. Umschriebene Verdickungen sind dagegen stets als pathologisch anzusehen. Diffuse Sklerose kann sich mit localen Verdickungen combiniren. Die verdickten Stellen sehen bald durchscheinend, nahezu gallertig, bald knorpelähnlich, bald fibrös, derb aus.

Die localen Verdickungen der Intima (Fig. 35 e, f, g), welche als

sklerotische Platten bezeichnet werden, kommen in Arterien verschiedenster Grösse, von den Aortenklappen angefangen bis in die feinsten Arterien, vor. Oft ist ihre Zahl nur gering, in anderen Fällen sind sie äusserst zahlreich, so namentlich in der Aorta, in deren Intima mitunter kaum eine Stelle ganz normal bleibt. Sind nur wenige vorhanden, so sitzen sie mit Vorliebe an Abgangsstellen von Gefässzweigen.

Ist die Arteriosklerose einigermaassen stark entwickelt, so findet man neben durchscheinenden knorpeligen und fibrösen Verdickungen immer auch Plaques, welche opak gelbweiss oder rein weiss aussehen. Dieselben sind entweder glatt oder rauh; häufig haben sich durch nekrotischen Zerfall des Gewebes Geschwüre gebildet, in deren Grund weisse Detritusmassen liegen. Nicht selten sind die rauh und geschwürig gewordenen Stellen mit zarten durchscheinenden oder mit dicken weissen oder gemischten Thromben bedeckt. Die gelbweissen Platten werden als atheromatöse Herde, die Defecte als atheromatöse Geschwüre, der ganze Process als Atherom der Arterien bezeichnet.

Oefters gesellt sich dazu noch eine **Verkalkung**, welche namentlich die erkrankten Stellen betrifft, so dass sich in den sklerotischen Herden förmliche Kalkplatten bilden. Die Media erscheint dabei entweder unverändert oder enthält narbig aussehendes Gewebe oder auch Kalk-

einlagerungen.

Die gelblich-weissen, derben Platten bestehen aus neugebildetem Bindegewebe, das indessen schon frühzeitig Degenerationsvorgänge zeigt, die am häufigsten in einer hyalinen Entartung bestehen, wobei die Masse des Bindegewebes homogen wird und seine Streifung und bald auch seine Zellen verliert. In den Spalträumen zwischen den hyalinen Zügen liegen häufig körnige, theils aus Eiweiss, theils aus Fett bestehende Massen. Zuweilen combinirt sich die hyaline Entartung auch mit einer ausgedehnten fettigen Degeneration, die zunächst



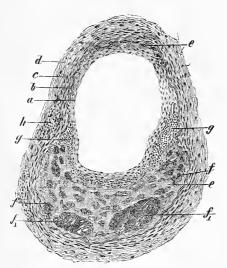

in den Zellen auftritt. Es kommt ferner neben hyalin entartetem Bindegewebe auch stark körnig aussehendes faseriges Gewebe vor. In gallertig aussehenden Platten trägt das Gewebe zum Theil den Charakter von Schleimgewebe, dessen Zellen bald erhalten und unverändert, bald verfettet, bald schon untergegangen sind.

Fig. 35. Durchschnitt durch eine at her om atös en tarte te Gehirnarterie. a Intima, grösstentheils stark verdickt. b Grenzlamelle der Intima. c Media. d Adventitia. e Nekrotisches, kernloses Gewebe mit Haufen von fettigem Detritus (f) und Cholestearintafeln (f_1) . g Kleinzellige Infiltration der Intima. h Kleinzellige Infiltration der Adventitia. Mit Hämatoxylin gefärbtes, in Kanadabalsam eingelegtes Präparat. Vergr. 50.

Die hyalinen und die trüb aussehenden, allmählich der Nekrose verfallenden Bindegewebsherde gehen nicht selten eine Verkalkung ein, und die Kalkplatten, die sich oft vorfinden, sind wohl immer in bereits verändertem Gewebe entstanden. Noch häufiger pflegt sich in den hyalinen Herden (Fig. 35 e) ein Zerfall einzustellen, wobei sich eine mit Fetttröpfehen mehr oder weniger untermischte körnige Detritusmasse (f), die oft auch Cholestearintafeln (f_1) enthält, bildet, welche als atheromatöser Brei bezeichnet wird.

Die nekrobiotischen Vorgänge pflegen sich zunächst in den äusseren Schichten der sklerotischen Verdickung einzustellen (Fig. 35 e, f), können aber mehr und mehr nach innen weiterschreiten und schliesslich dazu führen, dass die den Blutstrom abgrenzende Bindegewebslage ein-

reisst, worauf der atheromatöse Herd zum Geschwür wird.

Der atheromatöse Herd entsteht meistens im Anschluss an hyaline Entartung des Bindegewebes, doch können daneben auch einfache Verfettungsvorgänge oder auch Verschleimungsprocesse zur

Bildung von Zerfallshöhlen führen.

In der Umgebung atheromatöser Zerfallsherde finden sich sehr häufig da und dort zellige (g) Infiltrationen, und es lässt sich diese Erscheinung dahin deuten, dass der Gewebszerfall eine Entzündung und Wucherung der Umgebung verursacht. Die Media kann unverändert sein, meist enthält sie indessen ebenfalls perivasculär gelegene kleinzellige Infiltrationsherde und zellreiche oder närbige Bindegewebszüge, innerhalb welcher das ursprüngliche Gewebe zu Grunde gegangen ist. Sie weist ferner nicht selten hyaline und fettige Degenerationszustände und Kalkablagerungen auf. Die Adventitia ist zuweilen unverändert, in anderen Fällen zeigt sie ausgebreitete oder herdförmige fibröse Verdickungen sowie entzündliche Infiltrationsherde.

In einzelnen Fällen enthalten sowohl die Adventitia als die Media sehr zahlreiche Ernährungsgefässe (Fig. 36), und es können solche auch in die innersten Schichten der Media, zuweilen auch in die Intima (Fig. 36f) eindringen, wobei sie meist von Zügen lymphoider Zellen

 (d, d_1, d_2) begleitet sind.

Die Genese der Sklerose und des Atheroms ist keine einheitliche, und dementsprechend ist auch die Aetiologie eine verschiedene.

In vielen Fällen entwickelt sich der Zustand ganz allmählich als eine Erscheinung des höheren Alters und betrifft dabei bald hauptsächlich nur die Aorta, bald die Arterien dieses oder jenes, bald auch wieder die Arterien zahlreicher oder der meisten Organe. Lassen sich keine besonderen Schädlichkeiten namhaft machen, so muss man annehmen, dass die Verhältnisse, welche das Leben mit sich bringt, in vielen Fällen genügen, diesen Zustand im Gefässsystem hervorzurufen. Nach Thoma sollen die diffusen Verdickungen der Intima Folgen abnormer Dehnungen der Media sein, welche ihrerseits theils auf eine Abnahme der Leistungsfähigkeit der contractilen Elemente, theils auf erhöhten Widerstand in der Peripherie zurückzuführen sind. Er betrachtet sie danach als compensatorische Vorgänge, welche zu einer Verengerung des erweiterten Lumens beitragen. Die localen Bindegewebsverdickungen, welche meistens innerhalb diffus verdickter Theile auftreten, sollen auf locale circumscripte Dehnungen zu beziehen sein und in erster Linie den Zweck haben, die entstandene Ausbuchtung auszugleichen.

Von anderen Autoren wird neben dem hohen Alter Schädlichkeiten, welche vom Blut aus auf die Intima einwirken, ein besonderer Einfluss zugeschrieben, und es werden namentlich der chronische Alcoholismus,

Bleivergiftung und Gicht unter den ätiologischen Momenten als besonders wichtig hervorgehoben. In neuerer Zeit hat sich die Aufmerksamkeit insbesondere auch auf die infectiösen Processe gerichtet, und es werden namentlich Gelenkrheumatismus, Endocarditis, Typhus abdominalis, Scharlach und Syphilis als Ursache der Arteriosklerose genannt.

So weit sich der Process zur Zeit beurtheilen lässt, ist es wohl das Wahrscheinlichste, dass Gewebsdegenerationen verschiedener Art, welche theils mit senilem, theils mit frühzeitigem Marasmus, theils auch wieder mit Infectionen und Intoxicationen zusammenhängen oder auf mechanische Einwirkungen zurückzuführen sind, den ersten Anstoss geben, und dass danach die Entzündung als reactive, die Gewebswucherungen als regenerative aufzufassen sind.

Betrachtet man Degenerationen irgend welcher Art als das Primäre, die Wucherung als das Secundäre, so schliesst die allmählich unter den gewöhnlichen Lebenseinflüssen entstehende Arteriosklerose sich ungezwungen an jene Formen von Gefässwandverdickung an, welche nachweislich mit Intoxicationen und mit Infectionen zusammenhängen

 $d_{2} = \frac{1}{2} \frac{1}$

und von denen die tuberculösen und syphilitischen Erkrankungen (§ 22) besonders schöne Beispiele bilden. Sie haben alle das gemeinsam, dass die Nachbarschaft eines in irgend einer Weise lädirten Gewebes in Wucherung geräth und alsdann die Verdickung bildet.

Ist der Process, welcher zur Arteriosklerose führt, noch im Fortschreiten begriffen, so finden sich in der Intima, oft zugleich auch in der Media und Adventitia

Wucherungsherde, meist auch entzündliche Infiltrationen, welche in den Wänden grosser Gefässe namentlich die Vasa vasorum umlagern (Fig. $36 d_1 d_2$), und es gehört sonach der Process nach seinem Verlauf zu jenen, welche man unter der Bezeichnung Arteriitis prolifera s. hyperplastica zu-

sammenfassen kann und welche im nächsten Capitel noch eingehender besprochen

Fig. 36. Aortitis (Thromboarteriitis) prolifera. Durchschnitt durch die Aortenwand. a In Folge früher stattgehabter Wucherungen verdickte Intima mit zelligen Infiltrationsherden d. b Media mit kleinzelligen Infiltrationsherden d_1 . c Adventitia mit zelligen Infiltrationsherden d_2 . e e_1 Der Intima anfliegende und von Bindegewebe durchwachsene körnige Thrombusmassen. f Blutgefäss innerhalb der hyperplasirten Intima. g Kleine, durch sklerotische Verdickung der Intima verengte Arterie. In Müller'scher Flüssigkeit und Alkohol gehärtetes, mit Bismarckbraun gefärbtes, in Kanadabalsam eingelegtes Präparat. Vergr. 25.

werden sollen. Je nach dem vornehmlichen Sitz der Affection kann man alsdann eine Endarteriitis, eine Mesarteriitis und eine Periarteriitis hyperplastica unterscheiden. Die hochgradigen Veränderungen, welche die Intima durch die Bildung der Sklerose und des Atheroms erleidet, hat Veranlassung gegeben, auch von einer End-

arteriitis chronica deformans zu sprechen.

Haben die Veränderungen vornehmlich auch in der Intima ihren Sitz, so vollzieht sich der Process der Gewebsneubildung an der Innenfläche, ähnlich wie dies bereits für die endocardialen Gewebswucherungen (§ 9, Fig. 13) angegeben worden ist, grossentheils unter dem Schutze an der Innenfläche der Gefässe niedergeschlagener Thromben. Zuweilen sind solche Thromben zur Zeit des Todes noch in mehr oder minder grosser Zahl vorhanden, bald in Form zarter, grau durchscheinender, fast gallertiger, bald in Form derberer, grauweisser oder gelblichweisser oder röthlicher oder auch buntgefärbter warziger, oder filziger und zottiger, den sog, endocarditischen Efflorescenzen ähnlicher Auflagerungen. Es kommen Fälle vor, in denen die Aorta neben sklerotischen Verdickungen und atheromatösen Entartungen eine ganze Anzahl der beschriebenen thrombotischen Auflagerungen aufweist, und das Mikroskop weist alsdann nach, dass ihre Wände nicht nur ältere bindegewebige Entartungen und Verdickungen (Fig. 36 a), sondern auch zahlreiche Wucherungs- und Entzündungsherde (d, d_1, d_2, f) enthalten, und dass die thrombotischen Auflagerungen (e, e₁) bereits von der darunterliegenden Intima mit Bindegewebszügen durchwachsen sind. Es handelt sich also um eine Thromboarteriitis prolifera.

Die Folgen der Arteriosklerose sind Verengerung und Verschluss der Gefässe (Endarteriitis obliterans) einerseits, Erweiterung und Ruptur derselben andererseits. Der Verschluss kann sowohl durch Verschmelzung der verdickten Stellen der Intima als auch durch Thrombose hinter den stenosirten und an ihrer Innenfläche oft rauh gewordenen Stellen herbeigeführt werden und kommt nicht nur bei kleinen, sondern auch bei grossen Arterien vor, so dass z. B. die Carotis communis oder die Subclavia obliteriren kann. Am häufigsten tritt er indessen an den Arterien des Gehirns, des Herzens und der Niere ein und betrifft bald grössere, bald kleinere Aeste derselben. Erweiterung und Ruptur der Arterienwand treten namentlich dann ein, wenn die Media stark degenerirt

und an Widerstandskraft Einbusse erleidet.

Die Folgen der Arterienverengerung und Verschliessung sind Nekrose, Degeneration und Schwund der von ihnen ernährten Gewebe. Werden durch Arteriosklerose Vasa vasorum verschlossen (Figur 36g), so kann dies selbst wieder zu atheromatöser Entartung des Gefässes führen.

Literatur über Sklerose und Atherom der Arterien.

Charcot, Maladies des poumons et du système vasculaire, Oeuvres complètes V, Paris 1888. Cornil et Ranvier, Arch. de phys. I 1868.

Duplaix, Contrib. à l'étude de la sclérose, Paris 1883. Friedländer, Centralblatt f. d. med. Wiss. 1876.

Giovanni, Arch. ital. de biol. I.

Honegger, Beitr. z. Kenntn. d. deg. u. entzündl. Veränd. d. Intima d. Herzens n. d. Gefüssstämme, Zürich 1882.

Isnard, De la sclérose généralisée et du role de l'artériosclérose, Arch gén. de méd 1886. Israel, Virch. Arch. 86. Bd.

Koster, Pathogenese der Endarteriitis, Amsterdam 1874.

Lancereaux, Traité d'anat. pathol. II 1881.

Landouzy et Siredey, Contrib. à l'histoire de l'artéritte et des cardiopathies typhoidiques, Revue de méd. V 1885.

Langhans, Virch. Arch. 36. Bd.

Leyden, Ueber die Herzkrankheiten in Folge von Ueberanstrengung, Zeitschr. f. klin. Med. XI

Löwenfeld, Studien über Actiologie und Pathogenese der Hirnblutungen, Wiesbaden 1886.

Martin, Revue de méd. 1881.

Stroganow, Arch. de phys. II 1876.

Thalma, Virch. Arch. 77. Bd.

Thoma, Rückwirkung des Verschlusses der Nabclarterien und des arteriösen Ganges auf die Structur der Arterienvand, Virch. Arch. 93. Bd.; Das Verhalten der Arterien in Amputationsstümpfen, ib. 95. Bd.; Die diffuse Arteriosklerose, ib. 104. Bd., und Ueber einige senile Veränderungen des menschlichen Körpers, Leipzig 1884.

Virchow, sein Arch. 4., 77. u. 79. Bd, und Ges. Abhandl. 1856 p. 496.

Die Arterienhypertrophie und die Arteriitis.

§ 21. Die Arterienwände gehören zu jenen Geweben, welche sehr leicht in Wucherung gerathen, und es kommen danach an den Arterien sowohl Wucherungen, welche zu einer Hypertrophie sämmtlicher Bestandtheile der Arterienwände, als auch solche, welche zu einer einseitigen Zunahme der bindegewebigen Bestandtheile derselben führen,

sehr häufig vor.

Eine Hypertrophie der Arterien, bei welcher sowohl das Bindegewebe als auch die Muskelfasern zunehmen, kommt namentlich bei Arterien, welche die Herstellung eines Collateralkreislaufs zu vermitteln oder umfangreichere Gewebsneubildungen mit Blut zu versehen haben, Die Arterien wachsen dabei sowohl in die Länge als in die Dicke und zeigen oft einen geschlängelten Verlauf. Bilden sich bei der Entwickelung neuer Gewebe neue Gefässe durch Sprossung (vergl. den allgem. Theil § 70), so müssen auch die neugebildeten Capillaren sich durch Ausgestaltung ihrer Wände in Arterien umwandeln.

Bei Erhöhung des Aortendrucks, wie sie z. B. bei Nierenschrumpfung vorkommt, kann sich eine über einen grossen Theil des Gefässsystems verbreitete Hypertrophie der Gefässwände einstellen.

Pathologische Wucherungen des Bindegewebes der Arterienwände gehören zu den häufigsten pathologischen Vorgängen und treten sehr häufig gleichzeitig mit entzündlichen, durch zellige Infiltration gekennzeichneten Processen auf, so dass eine Trennung der hyperplastischen Bindegewebswucherungen von den Entzündungen der Gefässwände nicht möglich ist und man alle diese Vorgänge zweckmässig unter dem Namen Arteriitis oder Vasculitis arterialis prolifera s. hyperplastica zusammenfasst.

Die Aetiologie dieser Processe, die bereits in § 20 Erwähnung gefunden haben, ist zum Theil noch sehr unklar, und wir können nur, wie es schon bei der Besprechung der Aetiologie der Sklerose und des Atheroms der Gefässe geschehen ist, darauf aufmerksam machen, unter welchen Lebensbedingungen, bei welchen pathologischen Zuständen sie Selbst bei sehr intensiv ausgebreiteten Veränderungen, welche von starken entzündlichen Processen begleitet sind (Fig. 36), ist die erste Ursache oft vollkommen dunkel. Daneben giebt es indessen doch eine ganze Zahl von pathologischen Verhältnissen und Schädlichkeiten, deren Einfluss auf die Arterienwände uns verhältnissmässig gut bekannt ist.

Die erste Gruppe der hierher gehörenden Processe schliesst sich

an die Bildung von Thromben an, und zwar sowohl an solche, welche nach Unterbindung auftreten, als auch an Thromben, die in der Continuität der Gefässe bei strömendem Blute entstanden sind, und man kann danach die sich anschliessenden Gefässerkrankungen unter dem Namen der hyperplastischen oder proliferen Thromboarteriitis zusammenfassen.

Befindet sich in irgend einem Gefäss ein zufolge einer Unterbindung oder irgend einer Gefässerkrankung oder Circulationsstörung entstandener Thrombus und wird derselbe nicht wieder abgespült, so stellt sich in der Gefässwand eine mehr oder minder erhebliche Infiltration mit Rundzellen (Fig. 37 e) ein, welche theils aus den Vasa vasorum,

Fig. 37. Schnitt aus einer thrombosirten Schenkelarterie eines alten Mannes 3 Wochen nach der Unterbindung. a Media b Elastische Grenzlamelle. c Durch ältere chronische Entzündungsprozesse verdickte Intima. d Geronnenes Blut. e Zellige Infiltration der Media, f desgleichen der g Rundzellen, Intima. theils innerhalb des Blutcoagulums, theils zwischen letzterem und der Intima. h Verschiedene Formen von Bildungszellen. Alkohol gehärtetes, mit Hämatoxylin gefärbtes, in Kanadabalsam eingeschlossenes Präparat. Vergr. 300.

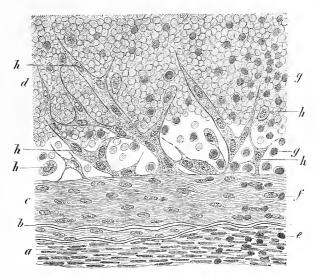

theils aus den Gefässen der Umgebung stammen. Nach einiger Zeit erscheinen auch im Innern des thrombosirten Gefässes Zellen, und zwar zunächst in dessen Peripherie, wo der Thrombus der Gefässwand anliegt. Ein Theil dieser Zellen ist klein und rund und trägt den Charakter von Leukocyten (g), andere (h) sind grösser, besitzen ovale, bläschenförmige Kerne und sind theils rund, theils keulenförmig oder spindelig oder verzweigt, tragen also ganz den Charakter jener Zellen, welche als Bildner von Bindegewebe in Granulationen zur Beobachtung kommen und als Fibroblasten bekannt sind. Woher alle diese Zellen stammen, ist nicht sicher zu sagen. Ein Theil derselben ist wohl zweifellos durch Wucherung der Endothelzellen des Gefässes entstanden, ein anderer stammt wahrscheinlich von Zellen der äusseren Gefässwände oder deren Umgebung und ist durch die Gefässwand von den peripheren Schichten des Gefässes aus eingewandert. An unterbundenen Gefässen dringen die wandernden Zellen namentlich an der Unterbindungsstelle ein.

Mit dem Auftreten der Fibroblasten ist der erste Schritt zur Bildung neuen Gewebes gethan. Sehr bald gesellt sich dazu eine Neubildung von Gefässen, welche von den Vasa vasorum ausgehen (Fig. 38 e) und welche bei Unterbindungsthromben namentlich in der Nähe der Unterbindungsstelle eindringen (ed_1) . Was weiterhin geschieht,

schliesst sich ganz an jene Processe an, welche sich bei Heilung von Wunden oder bei Substitution fibrinöser Exsudate an der Oberfläche seröser Häute (vergl. § 83—85 d. allg. Theils) sich abspielen. Aus dem aus Fibroblasten und jungen Gefässen bestehenden Keimgewebe bildet sich im Laufe der Zeit Bindegewebe, während zugleich die Thrombusmasse ganz oder zum Theil aufgelöst wird.

Dies ist der Gang des Processes im Allgemeinen; im Einzelnen bietet er mancherlei Verschiedenheiten. Operirt man an Thieren, so kann man schon am zwölften Tage reichlich vascularisirtes Bindegewebe finden. Bei Gefässen alter, marantischer Individuen können Wochen und Monate vergehen, bis sich in spontan entstandenen Thromben eine namhafte Menge von Bindegewebe entwickelt hat, und oft genug bleibt die Bindegewebsneubildung nur kümmerlich und beschränkt sich auf



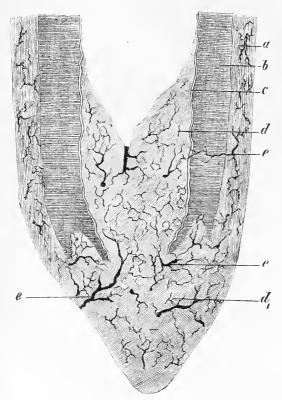

und beschränkt sich auf die Peripherie des Thrombus, während der übrige Theil desselben andere Veränderungen eingeht, erweicht oder schrumpft und verkalkt. Bei Unterbindungsthromben wird das Gefäss in der Nähe der Unterbindungsstelle mit vascularisirtem Bindegewebe, das an der Unterbindungsstelle ohne

bindungsstelle ohne scharfe Begrenzung in die Gefässwand übergeht (Fig. 38), geschlossen. Die neugebildeten Gefässe der Narbe gehen auch Verbindungen mit dem ursprünglichen Gefässlumen ein.

Fig. 38. Schematischer Längsschnitt durch ein unterbundenes Gefäss, dessen Thrombus durch organisirtes und vascularisirtes Gewebe vollkommen ersetzt ist. a Adventitia. b Media. c Intima. d Neugebildetes Bindegewebe innerhalb, d_1 ebensolches ausserhalb des Gefässlumens. c Blutgefässe.

Wird in spontan entstandenen, arteriellen oder venösen Thromben die ganze Masse wieder aufgelöst oder theilweise durch Abschwemmung weggeschafft, so findet man nach Monaten an ihrer Stelle nur noch eine mehr oder minder ausgebreitete Verdickung der Intima, die zwar durch Auflagerung entstanden ist, sich aber mehr wie eine Massenzunahme der Intima durch Intussusception neuer Theile präsentirt. In anderen Fällen enthält das Gefäss leisten förmige Erhabenheiten und Bindegewebsstränge, welche mit der Intima oft nur zum Theil fest verwachsen sind (Fig. 39 b) und zuweilen eine gitteroder netzförmige Anordnung zeigen. In noch anderen Fällen wird das

Lumen des Gefässes durch das neugebildete Gewebe

vollständig ausgefüllt.

Wird von einem Thrombus nur ein Theil resorbirt und durch Bindegewebe substituirt, so bildet der geschrumpfte Rest festsitzende Auflagerungen verschiedener Grösse (Fig. 39 a), welche später erweichen und zerfallen oder zu einer derben Masse sich umwandeln, die sich lange Zeit erhält und zuweilen verkalkt, so dass sich Arteriensteine bilden.

Von Thromben losgelöste und irgendwo eingekeilte **Emboli** können sich zunächst durch neue Fibrinniederschläge vergrössern. Weiterhin gehen sie alsdann dieselben Veränderungen ein wie die Thromben, d. h. sie können schrumpfen (Fig. 39 a) und verkalken und verursachen, falls sie nicht septisch inficirt sind und eiterige Processe wachrufen, eine Ge-

webswucherung, welche in ihre Masse hineinwächst. Werden sie im Laufe der Zeit resorbirt, durch Bindegewebe substituirt, so führen sie zu Verschluss der betreffenden Gefässe oder hinterlassen nur umschriebene Verdickungen der Intima, die nicht selten in Form von Bindegewebssträngen (Fig. 39 b) an der Theilungsstelle der Gefässe sitzen und die Oeffnung der abgehenden Aeste überbrücken.

Fig. 39. Residuen embolischer Pfröpfe in einem Aste der Lungenarterie. a Geschrumpfter, von Bindegewebszügen durchwachsener Embolus. b Bindegewebsstränge, welche die Oeffnungen abzweigender Gefässe überziehen.



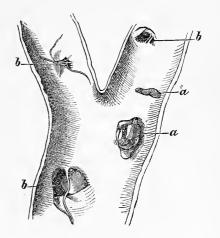

Aehnlich wie die thrombovasculitische Gefässwucherung erfolgt auch die **Heilung von Gefässwunden**. Nach Schultz und Lubnitzky bildet sich nach Ablauf der Blutung an der Rissstelle ein Thrombus aus angehefteten Blutplättchen, farblosen Blutkörperchen und Fibrin. Buchtet sich der Verschluss unter dem Blutdruck etwas aus, so wird die Ausbuchtung von neuem mit dem genannten Material gefüllt. Der definitive Verschluss erfolgt durch wucherndes Gewebe, welches von der Nachbarschaft aus vordringt und den Thrombus substituirt.

Spielen sich in einem Organe chronische, durch zellige Infiltrationen und Bindegewebswucherungen charakterisirte Processe ab, wie dies z. B. in den Nieren und der Leber vorkommt, so greift derselbe Vorgang auch mehr oder weniger auf die einliegenden Arterien über, so dass sich eine consecutive prolifere Arteriitis einstellt, der zufolge die Gefässwände eine mehr oder minder erhebliche Verdickung erleiden. An dieser Wucherung pflegen namentlich die Intima und die Media sich zu betheiligen. Freilich darf man nicht jede neben fibröser Induration und Schrumpfung von Organen vorhandene Arteriosklerose als eine consecutive ansehen. Es kann sich dabei ebensowohl um eine hämatogene prolifere Arteriitis d. h. um jene Processe handeln, welche der oben besprochenen (§ 20) Arteriosklerose entsprechen, deren Entstehung auf schädliche Einwirkungen, welche die Gefässwände vom Blute aus treffen, zurückzuführen ist. Soweit es sich zur Zeit beur-

theilen lässt, dürften dabei Infectionen und Intoxicationen die Hauptrolle spielen, und es können danach entzündliche Processe und Wucherungen in den Gefässwänden der grossen Arterien insbesondere der Aorta (Fig. 36) unter denselben Bedingungen auftreten, wie sie für die Endocarditis namhaft gemacht sind. Verbinden sie sich mit Thromben, so können Entzündungsherde auch in ihrem makroskopischen Aussehen den endocarditischen Erkrankungen sehr ähnlich sehen, und man hat danach auch von einer Arteriitis verrucosa gesprochen.

Führen diese Processe zur Verengerung oder gar zum Verschluss von Arterien, so werden sich natürlich consecutive Gewebsveränderungen einstellen, und zwar vornehmlich degenerativer Untergang der speci-

fischen Gewebsbestandtheile.

Literatur über die sog. Organisation des Thrombus und die Heilung von Gefässwunden.

Appollonio, Organisat. d. Unterbindungsthrombus, Beitr. z. path. An. v. Ziegler, III, 1888. Auerbach, Ueber die Obliteration der Arterien nach Ligatur, In.-Diss. Bonn 1877.

Baumgarten, Die sogen. Organisation des Thrombus, Leipzig 1877.

Bubnoff, Ueber die Organisation des Thrombus, Virch. Arch. 44. Bd. 1868.

Burdach, Ueber den Senftleben'schen Versuch, die Bindegewebsneubildung in todten, doppelt unterbundenen Gefässstrecken betreffend, Virch. Arch. 100. Bd.

Durante, Wiener med. Jahrb. III u. IV.

Pfitzer, Ueber den Vernarbungsprocess an durch Schnitt verletzten Blutgefässen, Virch. Arch. 77. Bd. 1879.

Pick, C., Ueber die Rolle der Endothelien bei der Endarteritis post ligaturam, Zeitschr. f. Heilk. IV 1885.

Raab, Arch. f. klin. Chirurg. 23. Bd., und Virch. Arch. 75. Bd.

Riedel, Dtsch. Zeitschr. f. Chir. 1875.

Schultz, Heilung von Gefässwunden, Dtsch. Zeitschr. f. Chir. IX.

Senftleben, Virch. Arch. 77. Bd. Tillmanns, Virch. Arch. 78. Bd.

Zahn, Vernarbung von Querrissen der Arterienintima und -media, ib. 96. Bd.

Literatur über consecutive und hämatogene Arteriitis.

Buchwald, Aortitis verrucosa, Dtsch. med. Wochenschr. 1878.

Charcot, l. c. § 20.

Déjerine et Huet, De l'aortite oblitérante, Revue de méd. VIII 1888.

Friedländer, Virch. Arch. 68. Bd., und Centralbl. f. d. med. Wiss. 1876.

Giovanni, Archives italiennes de biologie I.

Israel, Virch. Arch. 86. Bd.

Köster, Sitzungsber. d. Niederrhein. Gesellsch. f. Natur- und Heilkunde in Bonn 1877.

Koster, Die Pathogenese der Endarteriitis, 1874

Landouzy et Siredey, Études des localis. angiocardiaques typhoïdiques, Revue de méd. VII 1887. Leger, Étude sur l'aortite aigue, 1878.

Lewaschew, Virch. Arch. 92. Bd.

Marchand, Arterien, Eulenburg's Realencyklopädie.

Martin, Revue de méd. VI 1886.

Mayer und Buhl, Aortitis verrucosa, Bayr. ärztl. Intelligenzbl. 1870.

Nauwerck und Eyrich, Zur Kenntniss der verrucösen Aortitis, Beitr. z. path. An. v. Ziegler

Pernice, Sull' etiologia dell' endarterite cronica, La Riforma Med. 1888.

Rattone, Della arterite tifosa, Il Morgagni XXIX 1887.

Schnopfhagen, Wien. akad. Sitzungsber. LXXII 1875.

Stroganow, Recherches sur l'origine des éléments cellulaires dans l'endarterite de l'aorte, Arch. d. phys. norm. et pathol. 1876. Talma, Virch. Arch. 77. Bd.

Trompetter, Ueber Endarteriitis, I.-D. Bonn 1876.

Virchow, Ges. Abhandl. 1856, und sein Arch. 1. Bd.

Vogel, Vireh. Arch. 73. Bd.

Winiwarter, Arch. f. klin. Chir. XXIII.

§ 22. Unter den arteritischen Processen, welche auf Infection zurückzuführen sind, sind es drei, welche sowohl wegen ihrer praktischen Bedeutung als auch wegen ihres eigenartigen Verlaufes noch eine besondere Besprechung erheischen, nämlich die eiterige, die tuberculöse und die syphilitische Arteriitis.

Die eiterige Arteriitis ist bald eine consecutive, nach Eiterung in irgend einem Organ auftretende, bald eine hämatogene Affection und verläuft in beiden Fällen häufig als eine Thromboarteriitis.

Liegt eine Arterie in einem Gewebe, das der Sitz einer durch Bakterien bedingten Eiterung ist, so können die Bakterien auch in die Gefässwand gerathen und hier dieselben Processe wie im übrigen Gewebe hervorrufen, d. h. also Gewebsdegeneration und Nekrose mit nachheriger eiteriger oder jauchiger Entzündung, wobei die Arterienwand trüb gelbweiss oder auch missfarbig, schmutzig grauweiss wird und in einen Zustand der Erweichung und Auflösung geräth. Ein solches Ereigniss kann sich namentlich in eiternden Wunden einstellen. Ist die Arterie in derselben unterbunden worden und enthält sie danach einen Thrombus, so kann auch dieser der Sitz von Bakterienansiedelungen werden und dabei zu einer breiigen, gelbweissen oder durch beigemischten Blutfarbstoff mehr oder weniger braun oder graubraun gefärbten, oft übelriechenden Masse einschmelzen. Selbstverständlich kann dasselbe auch mit Thromben, die sich vielleicht in Folge von Gefässwandverletzung gebildet haben, geschehen. Hat dabei der Thrombus einen Verschluss einer vorher eröffneten Gefässwand gebildet, so kann derselbe dadurch aufgehoben werden, so dass Blutungen entstehen, ein Ereigniss, das in eiternden Wunden, die Arterien einschliessen, stets zu befürchten ist. Führt die eiterige Infiltration einer Gefässwand zur Vereiterung derselben, so kann natürlich eine Zerreissung auch dann eintreten, wenn das Gefäss vorher nicht durchtrennt war.

Hämatogene eiterige Arteriitis kommt am häufigsten dadurch zu Stande, dass mit Bakterien inficirte Thromben in die Circulation gelangen, während frei im Blutstrom circulirende Eiterkokken nicht in Arterien, sondern erst in Capillaren zur Entwickelung und damit auch zur Entfaltung ihrer Wirksamkeit kommen. Bleibt ein inficirter Embolus in einer Arterie des grossen oder kleinen Kreislaufs stecken, so stellen sich alsdann nicht nur die Erscheinungen des embolischen Infarctes und der embolischen ischämischen Nekrose, sondern auch Entzündungen ein, welche in der Arterienwand und dem Gewebe des betreffenden Arterienbezirkes zu Eiterungs- und Vereiterungs-, oft auch zu Verjauchungsprocessen führen.

Der Arteriitis bei Syphilitischen hat zuerst Heubner besondere Aufmerksamkeit geschenkt und gezeigt, dass dieselbe ein häufiges Vorkommiss ist. Sie tritt in zwei Hauptformen auf, nämlich entweder als eine für sich bestehende Affection, oder aber als Theilprocess einer localen syphilitischen Erkrankung. Im ersten Falle finden sich an den erkrankten Gefässen Verdickungen der Intima und der Adventitia, welche entweder in circumscripten, grau durchscheinenden oder weisslichen Herden auftreten, oder einen ganzen Gefässabschnitt in einen derben, weissen oder grauweissen Strang verwandeln. Diese Form bietet makroskopisch vor den durch nicht syphilitische Bindegewebshyperplasieen erzeugten Verdickungen nichts Charakteristisches, und auch histologisch sind diagnostisch verwerthbare Differenzen nicht ge-

geben. Die andere Form der luetischen Arteriitis kommt innerhalb luetischer Entzündungsherde vor, also unter Verhältnissen, bei denen die Gefässe entweder von zelligen Massen, sogenannten gummösen Granulationsherden oder aber von narbigem Bindegewebe umgeben sind. In diesen Fällen sind meist alle Häute der betreffenden Gefässe, namentlich aber die Intima (Fig. 40 a) und die Adventitia (d) verändert und

Ist der Process noch frisch, im Stadium der Granulationsbildung, so besteht auch die verdickte Intima (a) aus einem zellreichen (f)Gewebe. Die Zellen sind theils klein, rund, theils grösser, spindelförmig oder sternförmig (f), verschiedenen Formen von Fibroblasten entsprechend. Aehnlich verhält sich die Adventitia (d). Die Media (c)ist meist nur in mässigem Grade von Zellen durchsetzt. Ist die syphilitische Erkrankung älteren Datums, hat sich im Entzündungsbezirke bereits Bindegewebe gebildet, so sind auch die verdickten Arterienhäute mehr fibrös und zellärmer. Die Media ist entweder noch gut erhalten oder stellenweise atrophisch, fibrös. Etwas Specifisches liegt in den histologischen Einzelheiten des Processes nicht. Immerhin kann man



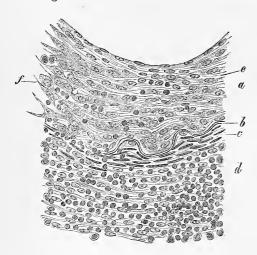

sagen, dass bei der gewöhnlichen Arteriitis kleiner Arterien eine solche massenhafte Zellininfiltration und Zellwucherung, wie sie bei syphilitischen Entzündungen sich findet, nicht vorzukommen pflegt, dass namentlich die Adventitia (d) nicht diese hochgradige Veränderung zeigt.

Fig. 40. Arteriitis syphilitica. a Mächtig verdickte Intima. b Membrana fenestrata, links durchbrochen. c Muscularis. d Adventitia. e Zellig-fibröses Gewebe. f Zellige Neubildung. In Alkohol gehärtetes, mit Karmin gefärbtes, in Kanadabalsam eingeschlossenes Präparat. Vergr. 150.

Die Verdickung der Gefässhäute bei Syphilis ist oft eine sehr erhebliche und kann so bedeutend werden, dass das Lumen der betroffenen Arterien nahezu oder ganz verschlossen wird.

Die Diagnose, ob eine Arterienentzündung syphilitischer Natur sei oder nicht, richtet sich im Allgemeinen weniger nach der histologischen als nach der makroskopischen Untersuchung. Sichere Anhaltspunkte für die syphilitische Natur giebt die gleichzeitige Anwesenheit anderer syphilitischer Herderkrankungen, namentlich gummöser Bildungen. Fehlen letztere, so kann auf die syphilitische Natur des Leidens nur geschlossen werden, wenn anderwärts im Organismus sichere Zeichen von Syphilis vorhanden, und wenn zugleich andere ätiologische Momente für die Genese der Veränderungen nicht zu finden sind.

Noch erheblich häufiger als die syphilitische ist die tuberculöse Arteriitis, indem Arterien (Fig. 41), welche innerhalb tuberculös er-krankter Parenchyme verlaufen, von Bacillen durchsetzt und ebenfalls in den Erkrankungsprocess hineingezogen werden. Es können in ihrer Wand sowohl Tuberkel, als auch mehr diffuse entzündliche Infiltrationen sowie hyperplastische Gewebswucherungen, welche alle Häute (a, a_1, c, d) betreffen, auftreten, welche zu ganz bedeutender Verdickung der Gefässwände führen und schliesslich auch noch Gefässthrombose verur-

Fig. 41. Arteriitis tuberculosa. a Intima. a, Gewucherte, zellig infiltrirte und mit Bacillen durchsetzte Intima. b Elastische Innenlamelle. c Media. d Gewucherte, zellig infiltrirte und mit Bacillen durchsetzte Adventitia, e Verkäster Theil der Gefässwand. Mit Fuchsin und Methylenblau behandeltes, in Kanadabalsam eingeschlossenes Präparat. Vergr. 100. (Die Bacillen sind bei stärkerer Vergrösserung hineingezeichnet).



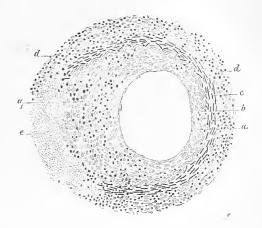

sachen können. Gehen die Granulationsherde in Verkäsung über, so verkäst nicht selten auch die Gefässwand (e). Ist das erkrankte Gefäss eine Arterie, so tritt häufig eine Berstung und damit auch eine Blutung ein, ist es eine Vene, so können bei Zerfall der Venenwand die Zerfallsproducte und damit auch Tuberkelbacillen in den Blutstrom gerathen. Die Folge davon ist eine Eruption von Tuberkelu an denjenigen Orten, wo die Bacillen hingeführt werden.

Unter dem Einfluss der Tuberculose können auch fibröse Hyperplasieen der Gefässwände sich ausbilden. Am häufigsten hyperplasirt die Adventitia, doch kann man gelegentlich auch Verdickung der Intima beobachten, die unter Umständen so bedeutend wird, dass die betreffenden Gefässlumina erheblich verengt und schliesslich sogar verschlossen werden. Dasselbe kann geschehen, wenn sich in Gefässen, deren Wände verkäsende tuberculöse Granulationen enthalten, Thromben bilden.

Als Periarteriitis nodosa ist von Kussmaul, R. Maier II. P. Meyer eine eigenthümliche, in ihrem Wesen noch nicht aufgeklärte Affection des arteriellen Gefässsystems beschrieben worden, bei welcher sowohl an den mit dem Messer und der Scheere verfolgbaren Arterien der Muskeln, der serösen Häute etc., als auch an den in die Gewebsparenchyme der Milz, der Unterleibsdrüsen, des Uterus und der Schleimhäute eingebetteten Arterien grosse Mengen weisslicher Knoten zu beobachten sind, die bei etwas grösseren Arterien der Gefässwand seitlich aufsitzen, bei kleineren das Gefässrohr allseitig umschliessen. Meyer und auch Eppinger sind der Meinung, dass es sich im Wesentlichen um kleine Rupturaneurysmen handle, an die sich Thrombosen sowie entzündliche Wucherungen der Gefässwände anschliessen, und Eppinger ist geneigt, deren Entstehung auf eine mangelhafte Entwickelung der Arterienwände zurückzuführen. Ich glaube, dass diese Deutung nicht für alle Fälle zutrifft. Bei einer allerdings noch unvollständig durchgeführten Untersuchung eines Falles, der kürzlich im pathologischen Institute zu Freiburg zur Section

kam, und der nach dem makroskopischen Befund ganz mit dem von Meyer beschriebenen übereinstimmt, finde ich, dass die wesentlichsten Veränderungen in einer entzündlichen Infiltration und Wucherung der Gefässwände und deren Umgebung bestehen, durch welche die Wände einestheils stark verdickt, anderntheils auch wieder stark aufgelockert und dadurch widerstandsunfähiger geworden sind, so dass es stellenweise zur Bildung von Aneurysmen gekommen ist. Im Uebrigen haben sich ausgedehnte Thrombosen gebildet, und es hängt mit diesen zusammen, dass in der Niere, ähnlich wie im Meyer'schen Falle, ausgebreitete ischämische Degenerationsherde, anämische Infarcte, vorhanden sind. Wahrscheinlich handelt es sich um die Folgen einer Infection oder einer Intoxication.

Literatur über syphilitische Arteriitis.

Baumgarten, Virch. Arch. 76. u. 86. Bd.
Chiari, Wien. med. Wochenschr. 1881.
Ehrlich, Zeitschr. f. klin. Med. I 1879.
Heubner, Die luetische Erkrankung der Hirnarterien, Leipzig 1874.
Huber, Virch. Arch. 79. Bd.
Lang, Vorles. üb. Pathol. u. Ther. d. Syphilis II, Wiesbaden 1885.
v. Langenbeck, Arch. f. klin. Chirurgie XXVI.
Marchiafava, Atti dell' Accad. di Roma 1877.
Wagner, Arch. d. Heilk. VII 1866.

Literatur über tuberculöse Vasculitis.

Cornil, Journal de l'anat. et de la phys. XVI 1880, und Man. d'histol. pathol. Cornil et Babes, Les bactéries, Paris 1885.
Guarnieri, Arch. per le Scienze Med. VII.
Kiener, Arch. de phys. VII 1880.
Martin, Rech. anat. pathol. et expérim. sur le tubercule, Paris 1879.
Mügge, Virch. Arch. 76. Bd.
Nasse, Virch. Arch. 105. Bd.
Rindfleisch, v. Ziemssen's Handbuch V.
Weigert, Virch. Arch. 77. u. 88. Bd.

Literatur über Periarteriitis nodosa.

Eppinger, Pathogenesis, Histogenesis und Aetiologie der Aneurysmen, Berlin 1887.
Kussmaul und Maier, Eine bisher noch nicht beschriebene eigenthümliche Arterienerkrankung. Disch. Arch. f. klin. Med. I. Bd.
Meyer, P., Ucber Periarteriitis nodosa oder multiple Aneurysmen der mittleren und kleinen Arterien, Virch. Arch. 74. Bd.
Weichselbaum und Choostek, Allg. Wiener med. Zeitung 1877 Nr. 28.

4. Erweiterung und Ruptur der Arterien. Bildung von Aneurysmen.

§ 23. Arterien, deren Wände an Elasticität und Festigkeit Einbusse erlitten haben, können durch den normalen oder durch irgend welche Einflüsse gesteigerten Blutdruck abnorm ausgedehnt oder auch zerrissen werden, so dass mehr oder minder umfangreiche, oft tödtliche Blutungen entstehen. Diese Erscheinung kann zunächst in acuter Weise auftreten, und es kann, falls der Tod nicht eintritt, durch Zusammenziehung des Gefässes, resp. durch Heilung eines etwa vorhandenen Risses das Gefäss zur Norm zurückkehren. In anderen Fällen bilden sich nach solchen Ereignissen bleibende Gefässerweiterungen und Gefässausbuchtungen oder mit dem Gefässrohr in offener

Verbindung stehende bluthaltige Säcke, und diese sind es, welche man unter dem Namen Aneurysmen zusammenfassen kann.

Geht man bei der Betrachtung der Aneurysmen von der äusseren Form derselben und von ihren räumlichen Beziehungen zu dem betreffenden

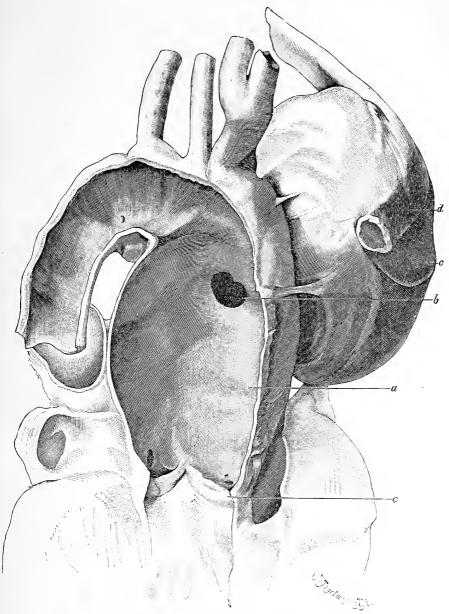

Fig. 42. An eur ys mata aortae (von einer 30 Jahre alten Fran). a Spindelförmiges Dehnungsaneurysma der Aorta ascendens. c Rupturaneurysma, welches durch die Oeffnung b mit dem Lumen der erweiterten Aorta in Verbindung steht. d Mit der Wand des aneurysmatischen Sackes verwachsene, stark verdünnte Rippe. e Geschrumpfte Aortenklappen. Auf $\frac{1}{2}$ verkleinert.

Gefässrohr aus, so kann man zunächst eine Gruppe pathologischer Zustände hierher zählen, bei denen es sich wesentlich um eine über einen mehr oder weniger langen Abschnitt eines Gefässrohres sich erstreckende spindelige (Fig. 42 a) oder auch fast cylindrische oder auch wieder etwas buchtige Ausweitung einer Arterie, also um eine Arteriektasie handelt. Solche Erweiterungen kommen besonders häufig in der Aorta zur Beobachtung, und können sich hier über deren ganze Länge erstrecken oder sich über einen umgrenzten Abschnitt, z. B. auf die Aorta thoracica ascendens und den Arcus, beschränken. Zuweilen lassen sich im Gebiet eines Gefässes auch mehrere spindelförmige Erweiterungen erkennen, oder es findet sich wohl auch gleichzeitig mit der Erweiterunge eine Schlängelung der Arterien, eine Bildung, welche gewöhnlich als Aneurysma cirsoideum bezeichnet wird und am häufigsten an

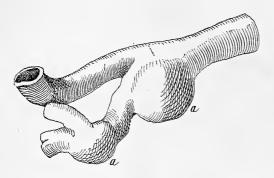

Fig. 43. An eurysmata (a) arteriae hypogastricae. Um $^{1}/_{6}$ verkleinert.

den im Becken liegenden grossen Gefässstämmen zur Beobachtung kommt.

Die zweite Gruppe der Aneurysmen wird durch die sackförmigen Aneurysmen (Fig. 42 c, Fig. 43 a), welche über das betroffene Gefäss seitlich vortreten und sich mehr oder minder deutlich von dem Gefässrohr abgrenzen lassen, gebildet. Von manchen Autoren werden nur diese Bildungen als Aneurysmen bezeichnet, es gehören indessen diese

Zustände insofern zusammen, als Uebergänge und Combinationen (Fig. 42) der beiden Zustände vorkommen und sie zum Theil die nämliche Aetio-

logie und Genese haben.

Die Entstehung der Aneurysmen ist wohl in allen Fällen auf abnorme Nachgiebigkeit der Arterienwände zurückzuführen, welche in einzelnen Fällen vielleicht mit einer schwachen Entwickelung derselben an bestimmten Stellen zusammenhängt, meist indessen eine durch die Schädigungen, welche das Leben mit sich bringt, verursachte Veränderung darstellt. Spindelige, cylindrische und leicht buchtige Erweiterungen sowie Schlängelungen der Arterien, die man als Arteriektasieen zusammenfassen kann, kommen durch eine Dehnung der nachgiebigen Arterienwände zu Stande, und man kann sie danach als Dehnungsaneurysmen bezeichnen. Bei der Bildung grösserer sackförmiger Aneurysmen kommt es wohl stets (Thoma, Eppinger) zu Ruptur von Gefässhäuten und man kann sie danach als Rupturaneurysmen den ersteren gegenüberstellen.

Die **Dehnungsaneurysmen** treten zunächst in Folge jener Veränderungen, welche in das Gebiet der **Arteriosklerose** fallen, auf, können indessen auch durch acute Gefässwandentzündungen verursacht sein und sind in einzelnen Fällen wohl Folgezustände von Entwicklungsstörungen. Zeltförmige Aneurysmen an den Abgangsstellen von Gefässen können auch

durch abnorme Zerrungen bedingt sein (THOMA).

Die Rupturaneurysmen treten ebenfalls sehr häufig bei Arteriosklerose auf, und es bilden danach die Aneurysmen, welche man nach ihrer Genese als arteriosklerotische Aneurysmen bezeichnen kann, die grösste und auch für den Arzt wichtigste Gruppe. Sie kommen am häufigsten in der Aorta, und zwar vornehmlich an der Aorta thoracica vor, treten indessen auch an den Hirnarterien häufig auf und sind auch an anderen Gefässen, z. B. an den Carotiden, den Femorales-, den mesenterialen Gefässen und deren Aesten nicht allzu selten.

Die Berstung von Gefässhäuten erfolgt entweder an normal weiten oder an bereits ektatischen Arterien, tritt nach Thoma vornehmlich im Beginn der Arteriosklerose auf und betrifft in der Aorta am häufigsten Individuen, welche etwa im Alter von 35—45 Jahren sich befinden. Zuweilen ist zur Zeit des Eintritts der Ruptur von sklerotischen Verdickungen der Intima noch wenig oder nichts zu erkennen (Fig. 44), häufiger enthält indessen die Intima bereits sklerotische Verdickungen (Fig. 45 a).



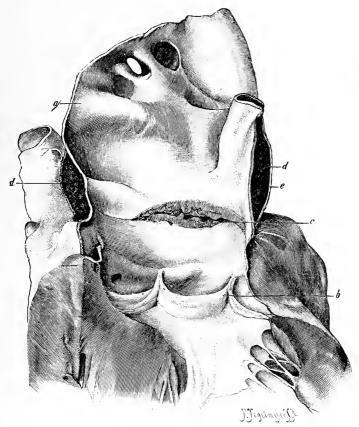

Fig. 44. Ruptura aortae (Mann von 50 Jahren). a Aorta. b Aortenklappe. c Querriss durch Intima und Media der Aorta. d Geronnene Blutmasse unter der Adventitia e.

Die Ruptur betrifft bald nur die innerste, bald auch die mittlere, bald endlich auch die äusserste Gefässhaut, und man kann danach verschiedene Formen arteriosklerotischer Rupturaneurysmen unterscheiden. Reissen alle Häute durch, so kommt es natürlich zu einer Blutung in

die Umgebung, welche, falls das Blut nicht abfliessen kann, zur Bildung einer Blutbeule, eines **Hämatoms** führt, das später weitere Veränderungen erleidet. Reissen die Intima und die Media durch (Fig. $44\,c$), so kann es zur Bildung eines **Aneurysma dissecans** ($d\,d$) kommen, dessen äussere Wand zunächst von der durch das ausfliessende Blut von der Media losgewühlten Adventitia (e) oder durch die Adventitia und die mit derselben gleichzeitig abgehobenen äusseren Schichten der Media gebildet wird. Ein solches Ereigniss stellt sich am häufigsten an der Aorta ascendens (Fig. 44) und an den kleinen Hirnarterien die von einer lockerhaftenden Adventitia umgeben sind, ein. Reisst die Adventitia bei Ruptur der Intima und Media der Aorta nicht ein, so kann sie unter Umständen in grosser Ausdehnung losgewühlt werden, so dass sich die subadventitielle Blutanhäufung bis an die Abgangsstellen der Gefässe der Brust- und Bauchaorta erstreckt. Meist tritt dabei der Tod durch die Blutung ein, doch kann es auch vorkommen, dass das

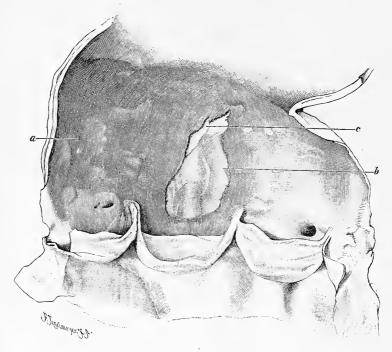

Fig. 45. An eury smatische Erweiterung und partielle Ruptur der Aorta ascendens (Mann von 36 Jahren). a Erweiterte Aorta ascendens mit sklerotischen Platten in der Intima. b Riss in der Intima, in welchem die Media sichtbar ist. c Riss in der Media. Nat. Gr.

Leben erhalten bleibt, und es scheint dies namentlich dann zu geschehen (Boström), wenn das Blut aus dem subadventitiellen Sack sich in den peripherwärts gelegenen Theilen wieder nach dem Gefässrohr Bahn bricht. Das durch die Adventitia gebildete Gefässrohr wird alsdann durch Bindegewebswucherung verstärkt und erhält an seiner Innenfläche eine endotheliale Auskleidung.

Da man bei vollständigen Rupturen und dissecirenden Aneurysmen

nicht immer Veränderungen der Gefässhaut nachweisen kann, so ist es wahrscheinlich, dass in einzelnen Fällen in traumatische Einwirkungen, sowie auch in einer mangelhaften Entwickelung der Gefässwände die Ursache zu suchen ist.

Reissen in einem Gefässe, z. B. in der Aorta, Theile der Intima (Fig. $45\,b$) und vielleicht gleichzeitig auch noch Theile der Media (c) ein, ohne dass es danach zu einer Abhebung der äusseren Gefässhäute kommt, so bildet die Rissstelle einen Locus minoris resistentiae, wo es zu einer umschriebenen Ausbuchtung der noch vorhandenen Arterienwand und damit zur Bildung eines sackförmigen Rupturaneurysmas Unausbleiblich ist nach eine Zerreissung diese Folge nicht, es kommen vielmehr auch Rissstellen in den grossen Gefässen zur Beobachtung, die verheilt und mit neugebildetem Bindegewebe belegt sind, ohne dass dabei eine Ausbuchtung stattgefunden hat. Kommt es zur Ausbuchtung, so können sich im Laufe der Zeit an der betreffenden Stelle umfangreiche Blutsäcke bilden (Fig. 42 c), welche durch eine mehr oder minder weite, oft relativ enge Oeffnung (Fig. 42b) mit dem Lumen des betreffenden Gefässes communiciren. Nicht selten entstehen in sklerotischen ektatischen Gefassen mehrere Rupturaneurysmen, und es können z. B. die ektatische Aorta thoracica ascendens und der Arcus aortae 3-4 und mehr sackförmige Ausbuchtungen zeigen.

Die arteriosklerotischen Rupturaneurysmen der Aorta und der grossen Gefässstämme erreichen oft ganz bedeutende Grösse und bewirken Zerrungen und Verschiebungen der benachbarten Weichtheile. Drängen sie gegen den Knochen vor, ein Ereigniss, das am häufigsten bei Aneurysmen der Aorta thoracica, die bald in der Richtung gegen das Sternum und die Rippen, bald gegen die Wirbelsäule austreten, vorkommt, so wird der Knochen atrophisch, und es kann ein grosser Theil der betroffenen Wirbelkörper oder des Sternums oder der Rippen (Fig. 42 d) dadurch zum Schwund gebracht werden. Ebenso werden auch gedrückte Nerven, die Trachealwände, anliegende Gefässwände (z. B. der Pulmo-

nalis) atrophisch.

In der Wand des Sackes selbst, welche einer fortschreitenden Dehnung ausgesetzt ist, treten entzündliche Infiltrationen und Wucherungen auf, welche neues Bindegewebe produciren. Im Innern des Sackes bilden sich häufig geschichtete Thromben, die einen mehr oder minder grossen Theil des Sackes ausfüllen und Wucherung der unterliegenden Wände verursachen, eine Heilung durch Obliteration der Säcke

indessen nicht herbeiführten.

Früher oder später kommt es zu einer Zerreissung der Aneurysmen und damit zu einer Blutung in die Umgebung. Die im Gehirn so häufig vorkommenden Blutungen erfolgen meistens aus atheromatösen Arterien, welche vor der Berstung aneurysmatische Erweiterung besassen. Die grossen Aneurysmen der Brustaorta brechen sehr häufig in die Trachea, die Bronchien und den Oesophagus ein und zerreissen alsdann an den Einbruchstellen, so dass es zu Blutungen in den Respirationsapparat kommt. In andern Fällen brechen sie durch den Intercostalraum nach aussen, unter Umständen auch in die Pulmonalis durch. Es können ferner auch perforirende Aneurysmen ihr Blut in Venen, mit deren Wand sie verwachsen sind, ergiessen, ein Befund, der als Aneurysma varicosum bezeichnet wird.

Eine weitere besondere Art von Aneurysmen bilden die embolisehen Aneurysmen, von denen man wieder zwei Formen unterscheiden

kann. Die erste, vornehmlich von Ponfick studirte Art, entsteht dadurch, dass scharfkantige verkalkte Partikel von ulcerirenden Klappen oder auch von anderen Stellen der Gefässbahn in periphere Arterien eingeschwemmt sich in deren Wandungen einbohren und entweder zu Ruptur mit tödtlichen Blutungen (Hirnblutungen), oder aber zur Bildung von Rupturaneurysmen führen, deren Wand entweder vollkommen neuer Bildung ist und von der Umgebung geliefert wird, oder aber wenigstens zum Theil aus den äusseren Gefässhäuten besteht. Es entstehen danach diese Aneurysma wesentlich durch **Druckusuren**, also durch mech a-

nische Einwirkung.

Die zweite Form embolischer Aneurysmen, welche vornehmlich von Eppinger untersucht worden ist, bilden die mykotischen Aneurysmen. Diese entstehen dadurch, dass mit Bakterien inficirte Emboli, welche am häufigsten von mykotischen endocarditischen Thromben stammen, am Orte ihrer Einkeilung eine Degeneration und Entzündung der Gefässwand und deren Umgebung veranlassen, wonach die zerreisslich gewordene und zum Theil geschwürig zerstörte Gefässwand entweder ganz oder aber nur theilweise einreisst. Halten die äusseren Arterienhäute noch Stand, so kann sich durch deren Ausbuchtung ein Aneurysma bilden. Bei Pferden kommen parasitäre Aneurysmen oft auch dadurch zu Stande, dass Strongylus armatus sich in den Gefässen (namentlich in den Gekrösarterien) entwickelt und am Orte seiner Ansiedelung Thrombenbildung und Gefässwandveränderungen verursacht, welche zur Zerreissung der inneren, zur Ausbuchtung der äusseren Arterienhäute führen. Man kann danach diese Aneurysmen als Wurmaneurysmen bezeichnen.

Arrosionsaneurysmen kommen vornehmlich in eiternden Wunden und in tuberculösen Zerfallsherden, insbesondere in Lungencavernen zur Beobachtung und entstehen dadurch, dass die Eiterung oder die tuberculöse Gewebserkrankung von aussen auf die Gefässwand übergreift (vergl. Fig. 41, p. 69) und dieselbe nachgiebiger und zerreisslicher macht. In günstigen Fällen kann sich dabei die kranke Stelle mit Thromben bedecken, in Wucherung gerathen und so das Gefäss verschliessen. Nicht selten reisst indessen die Gefässwand durch, und es kommt zu Blutungen, oder es bilden sich nach Zerstörung der äusseren Häute Ausstülpungen der inneren, zuweilen bereits mit Thromben besetzten oder durch Bindegewebswucherung verdickten Gefässhäute, so dass also herniöse Aneurysmen entstehen, die entweder bersten oder Bindegewebswucherung in der Umgebung veranlassen, welche ihre Wände

verstärkt.

Traumatische Aneurysmen entstehen durch Gewaltwirkung irgend welcher Art auf das Arterienrohr, wobei entweder die inneren oder die äusseren, oder aber alle Arterienhäute durchtrennt werden. Was in den ersteren Fällen geschehen kann, ergiebt sich aus dem bereits Mitgetheilten. Werden die Gefässwände ganz durchtrennt, und kann das Blut nicht nach aussen oder nach einer Körperhöhe abfliessen, so bildet sich eine durch das umgebende Gewebe abgegrenzte Blutbeule, ein arterielles Hämatom. Bildet sich im Laufe der Zeit aus der geronnenen Blutmasse ein bindegewebiger Sack, und tritt in diesen Sack, dessen geronnener Inhalt schrumpft, durch die Rissstelle im Gefäss Blut ein, so bildet sich ein Aneurysma.

Hatte mit der Verletzung einer Arterie zugleich eine Verletzung einer Vene stattgefunden, ein Ereigniss, das bei Vornahme eines Ader-

lasses aus der Vena mediana, bei welchem die Arteria brachialis zugleich angeschnitten werden kann, vorkommen kann, und stellt sich danach durch Vermittelung eines neugebildeten Blutsackes eine Verbindung zwischen Arterie und Vene her, so entsteht ein traumatisches Aneurysma varicosum. Findet in einer Wunde eine directe Vereinigung der durch eine Verletzung entstandenen Oeffnung einer Arterie und derjenigen einer Vene statt, so dass sich das Blut einer Arterie ohne Vermittelung eines dazwischen liegenden Sackes in eine Vene ergiesst, und wird durch den Druck des arteriellen Blutes die Vene ausgebuchtet, so bezeichnet man dies als einen Varix aneurysmaticus.

Die Bezeichnung Aneurysma wird von den Autoren etwas verschieden weit gefasst; so schliesst z. B. Eppinger die Dehnungsaneurysmen, die Arteriektasieen von den Aneurysmen aus und rechnet zu letzteren nur die Rupturaneurysmen. Von Vielen wird auch ein Aneurysma verum und ein Aneurysma spurium unterschieden und den ersteren jene Aneurysmen zugezählt, deren Wände aus Arterienhäuten bestehen, den letzteren dagegen solche, deren Wand neugebildet ist. Ich habe diesen Unterscheidungen fallen lassen, da zwischen diesen beiden Formen die mannigfaltigsten Zwischenformen oder Combinationsformen bestehen, und es in einem Falle oft nicht ohne weiteres zu sagen ist, welchen Antheil an der Bildung des Sackes die ausgebuchteten Arterienhäute, welchen Antheil neugebildete Gewebe nehmen.

Die als Aneurysma racemosum s. anastomoticum oder Tumor vasculosus arterialis bezeichnete Bildung hat mit den Aneurysmen nichts gemein, ist vielmehr eine über einen ganzen Arterienbezirk sich erstreckende, wahrscheinlich stets in congenitaler Anlage begründete pathologische Gefässwucherung, bei welcher sich ganze Knäuel und Geflechte hypertrophischer und erweiterter Arterien bilden (vergl. d. allg. Th. § 100, Fig. 129).

Aneurysmen kommen auch schon angeboren vor (Phänomenow, Aneurysma der Bauchaorta, Arch. f. Gyn. XVII 1881) und können sich bei Neugeborenen theils in Folge Anwesenheit septischer Thromben, theils auch dadurch entwickeln, dass der Ductus Botalli auf die Wand der Aorta oder der Pulmonalis einen abnormen Zug ausübt (Thoma).

Unter 159 von Bramann zusammengestellten Fällen von arteriellvenösem Aneurysma wurden 108mal Stich-, Hieb- und Schnittwunden, 29mal Schussverletzungen, 5mal Contusionen als Ursache angegeben. In 9 Fällen entstand dasselbe spontan.

Literatur über Aneurysmenbildung.

Bertrand, Contribution à l'étude des oblitérations mesentériques, Paris 1878.

Boström, Das geheilte Aneurysma dissecans, Dtsch. Arch. f. klin. Med. 42. Bd. 1887.

Charcot, Maladies des poumous et du système vasculaire, Oeuvres complètes V, Paris 1888. Charcot et Bouchard, Nouv. rech. sur la pathogénie de l'hémorrhagie cérébrale. Arch. de

Cornet, Des anévrismes de l'artère pulmonaire, Thèse de Paris 1885.

Eichler, Aneurysmen der Gehirnarterien, Dtsch. Arch. f. klin. Med. XXII 1878. Eppinger, Pathogenesis, Histogenesis und Actiologie der Aneurysmen, Berlin 1887, S.-A. aus Arch. f. klin. Chir. 35. Bd., und Die miliaren Hirnarterienaneurysmen, Virch. Arch. 111. Bd. 1888.

Fränkel, E., Ein Fall von geheilter Ruptur der Aorta, Festschr. z. Eröffn. d. neuen Krankenhauses Hamburg-Eppendorf, 1889.

Friedländer, Aneurysma dissecans, Virch. Arch. 78. Bd.

Helmstedter, De la formation des anévrismes spontanées, I.-D. Strassburg 1873.

Krafft, Die Entstehung der wahren Aneurysmen, I.-D. Bonn 1877.

Löwenfeld, Studien über die Aetiologie und Pathogenese der Hirnbluturgen, Wicsbaden 1886. Malmsten, Aorta-Aneurysmens Etiologi, Stockholm 1888.

Martinotti, Gazetta delle Cliniche 1886.

Meyer, P., De la formation et du rôle de l'hyaline dans les anévrismes et dans les vaisseaux, Arch. de phys. VII 1880.

Ponfick, Ueber embolische Aneurysmen, Virch. Arch. 58. u. 67. Bd.

Rauchfuss, Ueber Thrombose des Ductus Botalli, Virch. Arch. 17. Bd. 1859. v. Recklinghausen, Handb. d. allg. Pathologie des Kreislaufs, Stuttgart 1883.

Rokitansky, Ueber die wichtigsten Krankheiten der Arterien, Wien 1852.

Roth, Aneurysmen der Hirnarterien, Correspbl. f. Schweizer-Aerzte 1874.

Thoma, Untersuchungen über Aneurysmen, fünf Mittheilungen, Virch. Arch. 111. Bd. bis 113. Bd., und Dtsche. med. Wochenschr. 1889, und Ueber die Elasticität gesunder und kranker Arterien, Virch. Arch. 116. Bd.

Virchow, Ueber die Erweiterung kleinerer Gefässe, Virch. Arch. 3. Bd. 1851.

Literatur über das arteriell-venöse Aneurysma.

Bramann, Das arterielle venöse Aneurysma, Arbeiten aus der chir. Klinik von E. von Bergmann, v. Langenbeck's Arch. XXXIII 1886.

Brocq, Études sur les communications entre l'aorte et l'artère pulmonaire autres que celles qui résultent de la persistance du canal artériel, Revue de méd. V 1885.

Czerny, Ein Aneurysma varicosum, Virch. Arch. 62. Bd. 1875.

Halla, Aneurysma varicosum der Aorta und der V. cava superior, Prag. Zeitschr. f. Heilk,

Sattler, H., Pulsirender Exophthalmus (Aneurysma zwischen Carotis cerebralis und Sinus cavernosus), Handb. der Augenheilk. v. Graefe u. Sämisch VI 1880.

Weigert, In die Milzvene geborstenes Aneurysma der Milzarterie, Virch. Arch. 100. Bd.

IV. Pathologische Anatomie der Venen.

An den Venen kommen im Allgemeinen dieselben Veränderungen vor wie an den Arterien, doch sind manche unter den pathologischen Processen weniger ausgeprägt und spielen auch nicht jene hochwichtige Rolle wie diejenigen der Arterien.

Fettige Degenerationen der Intima und der Media treten in ähnlicher Weise auf wie an den Arterien, und es bilden danach erstere

ebenfalls weisse Flecken.

Verkalkungen treten im Ganzen nur selten und in geringerem Um-Die vollständigsten Verkalkungen kommen in Venen, deren

Wände fibrös entartet sind, vor.

Fibröse Verdickungen der Intima, welche der Arteriosklerose entsprechen und als Phlebosklerose bezeichnet werden können, kommen sowohl in diffuser als in umschriebener Ausbreitung vor, namentlich an den Venen der unteren Extremitäten (SACK), erreichen indessen nicht jene Mächtigkeit wie an den Arterien und haben im Ganzen auch nur geringe Bedeutung.

Eine zu Bindegewebsneubildung führende Venenentzundung, eine Phlebitis prolifera s. hyperplastica, kommt vornehmlich nach Venenthrombose vor sowie im Anschluss an entzündliche Wucherungen der Umgebung, beginnt also im ersteren Fall als Thrombophlebitis,

im zweiten als Periphlebitis.

Da Venenthrombosen zu den häufigsten Vorkommnissen gehören (vergl. § 21 des allgemeinen Theils) und namentlich in den Venen der unteren Extremitäten und des Beckens sehr oft auftreten und auch in den grossen Venenstämmen des Rumpfes und in den Sinus der Dura mater keine Seltenheit sind, so ist auch die Thrombophlebitis prolifera ein häufiger Process, der sich jeweilen dann einstellt, wenn Venenthrombosen, ohne von Eiterung erregenden Organismen inficirt zu werden, liegen bleiben. Die zellige Infiltration und die Wucherung der

Phlebitis. 79

Gefässwände sowie die allmähliche Substitution des Thrombus verlaufen dabei in der nämlichen Weise wie bei der Thromboarteriitis prolifera,

Nach Monaten ist die Stelle des früheren Thrombus bald nur durch Verdickung der Intima und durch fibröse Stränge, welche das Gefäss-

lumen durchziehen (Fig. 46 b, c) kenntlich gemacht, bald ist die Vene an der betreffenden Stelle narbig geschrumpft (Fig. 46 a) und obliterirt, so dass man den Process als Phlebitis obliterans bezeichnen kann. Obliteration kommt nicht nur bei kleinen, sondern auch bei grossen Venen, z. B. bei der V. femoralis und der V. cava inferior zu Stande, und es wird dabei die Vene zuweilen auf eine mehrere Centimeter betragende Strecke in einen fibrösen Strang umgewandelt.

Werden schrumpfende Venenthromben nur theilweise durch Bindegewebe substituirt, während der Rest verkalkt, so bilden sich Venen-

steine oder Phlebolithen.

Die proliferirende Periphlebitis wickelt sich dann, wenn Wucherung in der nächsten Nachbarschaft der Venen ablaufen, und führt zunächst zu einer Verdickung der Adventitia, kann aber auch auf die inneren Venen häute übergreifen.

Fig. 46. Obliteration der Vena femoralis dextra. Residuen einer drei Jahre vor dem Tode aufgetretenen Thrombose. a Obliterirte Stelle der Vene (die Vena iliaca communis dextra war ebenfalls obliterirt). b c d Bindegewebige Stränge im Innern der Vene und deren Aeste. e Frischer Thrombus. Nat. Grösse.



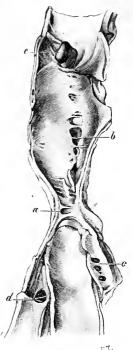

Venenwunden heilen in derselben Weise wie Arterienwunden.

Eiterige Phlebitis schliesst sich am häufigsten an eiterige und jauchige Entzündungen der Umgebung an und ist demgemäss zu Beginn eine Periphlebitis, doch kann die eiterige Infiltration der Gefässwand, die an gelblich-weisser oder bei Verjauchung missfarbiger, grauer und graugrüner Verfärbung kenntlich ist, auch auf die inneren Gefässhäute übergreifen. Zuweilen können sich infectiöse Entzündüngen eine längere Strecke weit in der Adventitia von Venen verbreiten, so dass dieselben von geröthetem, entzündlichem Gewebe umgeben sind.

Gerathen Eiterbakterien in Venenthromben, so kommt es in denselben zu septischer Erweichung, während sich zugleich in der Gefässwand degenerative Veränderungen, Nekrose und Entzündung, d. h. eiterige Thrombophlebitis, einstellen. Von solchen Venen aus ge-

langen alsdann die Bakterien leicht in den Blutstrom.

Tuberculöse Periphlebitis und Phlebitis tritt in ganz ähnlicher Weise wie tuberculöse Arteriitis auf, führt zu zelliger Infiltration und Wucherung der Venenwand, die danach sich theils verhärtet, theils verkäst. Schliesslich kann der Process bis in die Intima vordringen, so dass die Bacillen in den Blutstrom gerathen.

Syphilitische Periphlebitis und Phlebitis kommt am häufigsten

80 Venen.

an den Pfortaderzweigen und der Nabelvene syphilitischer Neugeborener zur Beobachtung.

Literatur über Phlebitis und Phlebosklerose.

Ebeling, Ueber Phlebitis, I.-D. Bonn 1880.

Eppinger, Die narbige Obliteration der Vena cava inferior, Prag. med. Wochenschr. 1876, 1878 u. 1879, und Schmidt's Jahrb. 1884.

Heuking und Thoma, Ueber die Substitution des marantischen Thrombus durch Bindegewebe, Virch. Arch. 109. Bd. 1887.

Lancereaux, Traité d'anat. pathol. II, Paris 1881.

Mügge, Tuberculose der Lungenvenen, Virch. Arch. 76. Bd.

Sack, Ueber Phlebosklerose und ihre Beziehung zur Arteriosklerose, Virch. Arch. 112. Bd.

Schüppel, Peripylephlebitis syphilitica, Arch. der Heilk. XI. Weitere diesbezügliche Literatur enthält § 21.

§ 25. Als Phlebektasieen oder Varicen (Fig. 47) werden Erweiterungen der Venen bezeichnet, welche sich besonders nach

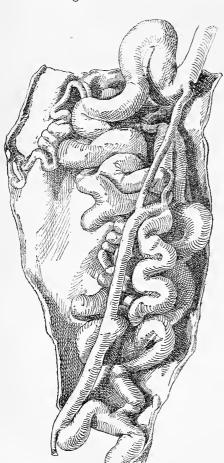

Fig. 47. Varicen des Unterschenkels, nach einem injicirten Präparat. Um ½ verkleinert.

mechanischer Behinderung der Entleerung der Venen, also bei örtlichen oder allgemeinen Stauungen, bei Compression der Venen, bei Venenthrombose, Herabsetzung der Herzthätigkeit etc. einstellen. Begünstigt wird ihre

Entstehung durch krankhafte Veränderungen der Venenwand

und deren Umgebung.

In vielen Fällen sind die Venen gleichmässig cylindrisch erweitert oder besitzen spindelförmige Auftreibungen oder zeigen zugleich auch einen leicht geschlängelten Verlauf, so dass man von einer cirsoiden Phlebektasie sprechen kann. In anderen Fällen sind die erweiterten Venen stark geschlängelt (Fig. 47) und zugleich sackig ausgebuchtet, so dass schliesslich die einzelnen Buchten dicht neben einander zu liegen kommen.

Die ersterwähnten Formen kann man sich einfach durch die Dehnung der Venenwände, durch Stauung des Blutes entstanden, denken. Zur Erklärung der zweiten Form muss man auch noch eine abnorme Nachgiebigkeit der Venenwand annehmen, und es steht damit in Uebereinstimmung, dass solche Varicen gelegentlich an Orten auftreten, an denen nachweisbare Stauungen nicht bestehen, so dass also die Ursache

der Ektasie wesentlich in besonderen Verhältnissen der Gefässwände liegen muss. Erfahren die Venen starke Ausbuchtungen und Schlängelungen, ohne dabei eine bedeutende Wandverdünnung erkennen zu lassen, so muss auch eine Wucherung der Venenwand stattfinden, welche zu einer Zunahme des Gewebes führt.

Gelangen die Wände geschlängelter Venen untereinander in Berührung, so können sie an der Berührungsstelle zusammen verschmelzen, so dass anastomosirende Venensinus sich bilden, die eine Art cavernösen

Gewebes mit weiten Bluträumen darstellen.

Die Phlebektasieen kommen sehr häufig im Gebiete der unteren Extremitäten vor und können unter der Haut ganze Convolute geschlängelter buchtiger Blutsinus bilden (Fig. 47); sie können sich schon bei Individuen, die häufig ruhig stehen oder sitzen, bilden, treten aber besonders häufig bei länger andauernden Behinderungen des Venenkreislaufs, wie sie durch den schwangeren Uterus und Tumoren im Becken verursacht werden, auf. Sie sind ferner eine häufige Erscheinung im Gebiete der Beckenvenen, der Venen der breiten Mutterbänder, des Samenstranges (Varicocele), der Prostata, der Blase, des Scrotum, der Schamlippen und des unteren Endes des Mastdarmes. Die an letztgenanntem Orte gelegenen Venen, welche am Mastdarmende einen Plexus bilden, verursachen durch ihre Erweiterung nicht selten knollige, als Hämorrhoiden bezeichnete Prominenzen und zwar namentlich bei Individuen, die eine sitzende Lebensweise führen und bei denen häufig Stauungen und congestive Hyperämie im Gebiete des Beckenkreislaufs auftreten.

Ist die Circulation in der Leber durch krankhafte Processe im periportalen Bindegewebe erschwert (Lebercirrhose), so treten Stauungen und Venenerweiterungen im Gebiete der Pfortaderwurzeln und der mit denselben anastomosirenden Venae oesophageae, spermaticae und subserosae ligamenti umbilicalis auf und es kann von letzteren aus auch

zu einer Erweiterung der subcutanen Bauchvenen kommen.

Hochgradige Phlebektasieen führen nicht selten zu Blutungen durch Zerreissung der Venen, so namentlich die Hämorrhoiden, die beim Passiren des Kothes Zerrungen und Quetschungen ausgesetzt sind. Es können indessen auch subcutane Venen bersten. In der Umgebung von Varicen stellen sich ferner oft Zustände von Oedem und Entzündung ein, welche theils zu Vereiterung und Abscess- und Geschwürsbildung, theils zu Bindegewebswucherung führen. Ersteres kommt namentlich in der Umgebung von Hämorrhoiden vor, wo Infectionen leicht möglich sind, letzteres dagegen an den unteren Extremitäten, an denen durch Oedem und Wucherung des Gewebes Verdickungen entstehen, die als phlebektatische Elephantiasis oder Pachydermie bezeichnet werden können. Sehr oft stellen sich in dem betreffenden Theile in Folge von Läsionen Geschwürsbildungen, sog. varicöse Geschwüre ein, welche geringe Tendenz zur Heilung haben und sich oft über grosse Bezirke ausbreiten, während der Grund mehr und mehr eine callöse, schwielige Beschaffenheit annimmt.

Bilden sich in ektasirten Venen Thromben, so kann sich daran eine prolifere oder, bei Eintritt von Infection, eine eiterige Thrombophlebitis anschliessen. Verkalkung der Thrombusreste führt zur Bildung

von Venensteinen.

Welchen Antheil die Gefässe an der Bildung von Geschwülsten haben, ist bereits im allgemeinen Theil geschildert worden. Hier sei Ziegler, Lehrb. d. spec. path. Anat. 6. Aufl.

nur nochmals hervorgehoben, dass Geschwülste sehr oft in Venen einbrechen, und zwar sowohl Sarkome als Carcinome, und dass alsdann auch das Gefässrohr mit Geschwulstmassen angefüllt werden kann, von denen aus durch Verschleppung von Zellen durch den Blutstrom Metastasen sich entwickeln.

Arterien leisten dagegen dem Einbruch von Geschwülsten sehr lange Widerstand, und es ist selbst bei Gefässen, die von Geschwülsten umwachsen sind, meist nur die Adventitia von Geschwulstgewebe durchwachsen.

Literatur über Phlebektasie.

Cohnheim, Tod durch Berstung von Varicen der Milz, Virch. Arch. 37. Bd. 1866. Cornil, Sur l'anatomie pathologique des veines variqueuses, Arch. de phys. IV 1872. Epstein, Ueber die Structur normaler und ektatischer Venen, Virch. Arch. 108. Bd. Jacobs, Beitr. z. pathol. Anatomie der Hämorrhoiden, I.-D. Bonn 1880. Köster, Ueber Phlebektasien des Darmtractus, Berl. klin. Wochenschr. 1879. v. Lesser, Ueber Varicen, Virch. Arch. 101. Bd. 1885. Puchelt, Das Venensystem in seinen krankhaften Verhültnissen, Leipzig 1843.

V. Pathologische Anatomie der Lymphgefässe.

§ 26. Die pathologischen Veränderungen des Lymphgefässsystems sind nur zum Theil derartige, dass sie eine von der pathologischen Anatomie der verschiedenen Organparenchyme gesonderte Darstellung gestatten. Das Lymphgefässsystem hat seine Wurzeln innerhalb der einzelnen Gewebe, und seine ersten Anfänge bilden die Gewebsspalten, in welche die aus dem Blute stammende Gewebslymphe eintritt. Die Abflussbahn für letztere, d. h. die kleinsten Lymphgefässe, bilden Kanäle, die einer eigenen Wandung entbehren und gegen das umgebende Bindegewebe nur durch eine Lage platter Endothelien abgegrenzt sind. Erst die grösseren Lymphgefässe besitzen ausser dem Endothel noch eine eigene bindegewebige Wandung.

Veränderungen der kleinen Lymphgefässe, bei welchen nicht gleichzeitig das Gewebsparenchym, in denen sie liegen, mit erkrankt wäre, lassen sich nur in den allerwenigsten Fällen nachweisen; sie stehen in zu innigen Beziehungen zu den Geweben, als dass nicht bei Erkrankung des einen auch das andere in Mitleidenschaft gezogen würde. Es gilt dies zum Theil auch für grössere Lymphgefässe, welche ausser dem Endothelbelag noch eine eigene Wandung besitzen. Nur die grössten Lymphgefässstämme zeigen gegenüber der Umgebung eine grössere Selbständigkeit.

Eine häufige Affection der Lymphgefässe ist die Entzündung, die Lymphangoitis und die Perilymphangoitis.

Sie ist meist eine Secundäraffection, d. h. sie entsteht als Folge einer da und dort im Gewebe bestehenden Entzündung, indem die aus dem entzündeten Theil stammende Lymphe Entzündung erregend auf die Wand und die Umgebung der Lymphgefässe wirkt. Nur selten gelangt ein Entzündungserreger in ein Lymphgefäss, ohne zuvor eine Gewebsentzündung veranlasst zu haben. Sie kann sich sehr weit über das Gebiet des primären Entzündungsherdes hinaus erstrecken, kann z. B. bei einer Wunde an der Hand bis in die Axillargrube hinaufreichen, wobei sich in der Haut schmerzhafte rothe Streifen, welche von der Wunde aus nach den nächstgelegenen Lymphdrüsen ziehen, bilden.

Bei den leichtesten Formen der Lymphangoitis sind die Lymphgefässendothelien geschwollen, ihre Kerne mitunter vermehrt und sie selbst zum Theil in Vermehrung begriffen. Bei schwereren Entzündungen werden sie abgestossen und gehen zu Grunde, und gleichzeitig sammelt sich in den Lymphgefässen ein an lymphatischen Elementen reicher, nicht selten auch zum Theil gerinnender fibrinöser Inhalt an. Bei eiteriger Lymphangoitis können die Lymphgefässe durch angesammelten Eiter sackartig ausgedehnt werden, und es können sich solche Eitersäcke rosenkranzartig aneinanderreihen. Die Umgebung der Lymphgefässe, sowie die Lymphgefässewände pflegen mehr oder weniger zellig infiltrirt, ihre Blutgefässe stark mit Blut gefüllt zu sein. Bei länger dauernder Lymphangoitis treten in den Lymphgefässen oft epithelähnliche und vielkernige Zellen auf, die wahrscheinlich von den Endothelien abstammen.

Die Ausgänge der Entzündung der Lymphgefässe sind entweder Restitutio ad integrum durch Resorption des Exsudates und Regeneration des verloren gegangenen Endothels, oder Abscedirung und Nekrotisirung der Lymphgefässwände und ihrer Umgebung, oder endlich Bindegewebshypertrophie und Induration derselben. Letzteres geschieht namentlich bei chronisch werdenden Entzündungsprocessen und

kann zu Obliteration der Lymphgefässe führen.

Wie die gewöhnlichen Entzündungsprocesse, so können auch die infectiösen Granulatiousgeschwülste sich auf den Lymphbahnen fortpflanzen. Die dabei auftretende Lymphangoitis zeigt oft histologisch keine Besonderheiten, in anderen Fällen kommt es zur Bildung von Granulationsherden, die für den betreffenden Process charakteristisch sind. Am besten gekennzeichnet ist in dieser Beziehung die Tuberculose, bei welcher sich innerhalb der Lymphbahnen Knötchen bilden.

Literatur über Lymphangoitis.

Baumgarten, Ueber Transformation u. Proliferation des Lymphgefässendothels der Darmwand, Centralbl. f. d. med. Wiss. 1882.

Enzmann, Beitr. z. path. Anat. d. Duct. thoracicus, Basel 1883.

Lancereaux, Traité d'anat. pathol., Paris 1881.

Lösch, Verhalten der Lymphgefässe bei der Entzündung, Virch. Arch. 44. Bd.

Orth, Untersuchungen über Puerperalfieber, ib. 58. Bd.

Virchow, Puerperale Metritis und Parametritis, sein Archiv 23. Bd.

Waldeyer, Arch. f. Gynäkol. III 1872.

§ 27. Entzündliche Processe in der Wand und der Umgebung von Lymphgefässen, Druck von aussen, Einbruch von Geschwülsten in die Lymphbahn etc. haben oft Verschluss von Lymphgefässen zur Folge. Obliterirt nur eine beschränkte Zahl von Lymphgefässen, während andere Bahnen offen bleiben, so zieht dies meist keine weiteren Folgen nach sich, da nach wie vor die Lymphe abfliessen kann. Selbst Verschluss des Ductus thoracicus kann unter Umständen ohne Nachtheil ertragen werden, da andere Abflusswege sich eröffnen. In anderen Fällen, in denen der Abfluss der Lymphe ganz behindert ist, treten Stauungen der Lymphe und weiterhin Erweiterung der Lymphgefässe, Lymphangiektasie, ein. Nicht selten entwickelt sich indessen dieselbe auch, ohne dass irgendwo ein Verschluss der abführenden Lymphgefässe nachzuweisen wäre, am häufigsten in Folge oft wiederkehrender Hyperämien und Entzündungen, zuweilen indessen auch ohne jede nachweisbare Ursache.

Nach Entzündungsprocessen eintretende Lymphgefässerweiterungen beobachtet man namentlich bei jenen Hyperplasieen der Haut und des Unterhautbindegewebes, welche man als erworbene Elephantiasis (siehe diese) bezeichnet. Die Haut ist dabei verdickt und lässt von der Schnittfläche reichlich klare Lymphe abfliessen, welche aus erweiterten Lymphgefässen austritt. Der Grad der Erweiterung ist selbstverständlich in den einzelnen Fällen verschieden. Mitunter wird durch die

angestaute Lymphe die Epidermis in Blasen abgehoben.

Sehr häufig sind Ektasieen im Gebiete der mesenterialen Chylusgefässe. Entzündungen und Geschwulstbildungen, welche im Mesenterium oder in den mesenterialen Lymphgefässen oder im Ductus thoracicus ihren Sitz haben und die Lymphgefässe am Orte ihres Sitzes verlegen, bieten dazu die häufigste Veranlassung. Zuweilen ist der Verschluss durch Lymphthromben bedingt. Die erweiterten Chylusgefässe bilden gestreckte cylindrische oder geschlängelte, ausgebuchtete, rosenkranzartige Stränge. Der Inhalt ist meist weiss, flüssig oder breiig

oder käsig.

Lymphgefässektasieen, welche nicht mit Lymphstauungen und Entzündungen im Zusammenhange stehen, sind meistens angeboren oder entwickeln sich wenigstens aus angeborenen Anlagen. Es gilt dies zunächst für die Makroglossia und Makrocheilia lymphangiektatica, eine Vergrösserung der Zunge und der Lippen, welche wesentlich durch eine Erweiterung der betreffenden Lymphgefässe bedingt ist. Ferner gehören hierher Lymphangiektasieen der Haut, die am häufigsten in der Inguinalgegend, am Scrotum, an den Schamlippen, an den unteren Extremitäten und am Thorax beobachtet werden. Sie bilden theils diffuse Gewebsverdickungen, welche als lymphangiektatische Elephantiasis bezeichnet werden, theils geschwulstartige circumscripte Anschwellungen, welche den Lymphangiomen zugezählt werden. Eine scharfe Abgrenzung dessen, was in das Gebiet der Geschwülste gehört und was nicht, ist nicht möglich (vergl. den allgem. Theil § 101).

Ueber die Zerreissungen der Lymphgefässe und über die Lymphor-

rhagie ist im allgemeinen Theil (§ 29) berichtet worden.

Neben den Lymphangiomen werden als besondere Lymphgefässgeschwülste noch die **Endotheliome** oder **Endothelkrebse** aufgeführt. Sie sind namentlich als Geschwülste der serösen Häute der Körperhöhlen, der Pia, der Dura und der Haut beschrieben worden und bilden theils mehr flächenhaft ausgebreitete, theils mehr circumscripte Tumoren. Es sind dies zu den Sarkomen zu zählende Geschwülste, bei welchen die Wucherung der Endothelien eine maassgebende Rolle spielt (vergl. den allgemeinen Theil § 109) und zur Bildung von eigenartigen Zellnestern und Zellsträngen führt, welche in einem bindegewebigen Gerüst liegen und dadurch den Krebszellennestern sehr ähnlich sehen.

Bei Einbruch von Geschwülsten in die Lymphgefässe können deren Endothelien in Wucherung gerathen und Bindegewebe produciren. Ob ihnen auch die Fähigkeit zukommt, Krebszellen zu bilden, ist fraglich. Nach der herrschenden Anschauung werden die letzteren von den in

die Lymphbahn gerathenen Krebszellen gebildet.

Literatur über den Verschluss des Ductus thoracicus.

Enzmann, Beitr. z. path. Anat. d. Duct. thoracicus, I.-D. Basel 1883. Heller, Dtsch. Arch. f. klin. Med. 10. Bd. Stilling, Virch. Arch. 88. Bd.

Literatur über Ektasie der Lymphgefässe und über Lymphorrhoë.

Bögehold, Verletzungen des Ductus thoracicus, Arch. f. klin. Chir. XXIX.
Désert, Des dilatations lymphatiques, Thèse de Paris 1877.
Friedrich, Erweiterung der Lymphgefüsse durch Stauung, Würzburger Verhandl. II.
Georjevic, Arch. f. klin. Chir. XII.
Lancereaux, Traité d'anat. pathol. Paris 1885.

Manson, Med. Times and Gaz. II.

zur Nieden, Ein Fall von Lymphangiekt. m. Lymphorrhagie, I.-D. Freiburg 1882.

Petters und Klebs, Prager Vierteljahrsschr. f. prakt. Heilk. Nr. 125. Wegner, Arch. f. klin. Chir. XX.

Weitere diesbezügliche Literatur enthält § 101 des allg. Theils.

Literatur über Endotheliom.

Arndt, Virch. Arch. 51. Bd.

Eberth, ib. 49. Bd.

Köster, Die Entwickelung der Carcinome 1869.

Pagenstecher, Virch. Arch. 45. Bd. Perls, ib. 56. Bd.

Wagner, Arch. d. Heilk. 1870 XI.

Waldeyer, Virch. Arch. 55. Bd.

DRITTER ABSCHNITT.

Pathologische Anatomie der Milz und der Lymphdrüsen.

I. Pathologische Anatomie der Milz.

§ 28. Die Milz ist ein Organ, dessen Functionen bei dem Stoffwechsel des Blutes eine eigenartige und wichtige Rolle spielen, und diese Beziehung zum Leben des Blutes findet auch in der anatomischen Structur der Milz und in ihren besonderen Beziehungen zum Circulationsapparate ihren Ausdruck. Das für die Milz charakteristische Gewebe ist die Milzpulpa, und diese steht mit dem Blutgefässsystem in so inniger Beziehung, dass stets flüssige und feste Bestandtheile des circulirenden Blutes in ihren Maschenräumen zu finden sind.

Das Pulpagewebe (Fig. 48) besteht aus einem zellreichen Gewebe mit einem reticulär gebauten zarten Stroma, welches durch stärkere, theils von der Milzkapsel, theils von dem Hilus aus eintretende Bindegewebssepten gestützt wird und mit feinen Arterien, sowie mit sehr weiten und sehr dünnwandigen Venen und Capillaren versehen ist. Ihr Blut beziehen letztere aus Arterien, welche am Hilus von Bindegewebe



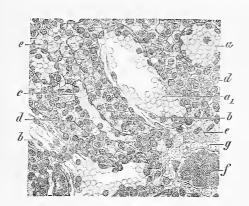

begleitet in das Milzparenchym eintreten und in der Pulpa sich in feinste Aeste auflösen. Die Wände der Venen sind sehr durchlässig, so dass sehr leicht Blutbestandtheile in das Maschenwerk der Pulpa austreten. Soweit sich dies an Schnittpräparaten erkennen lässt, wird die Wand der kleinen Venen $(a \ a_1)$ und Capillaren (c) lediglich durch eine etwas dichtere Lage des Pulpareticulum sowie durch ein aus platten Spindelzellen (b) bestehendes Endothelhäutchen her-

Fig. 48. Durchschnitt durch die dunkelrothe Milzpulpa eines an acuter Pyämie verstorbenen Kindes. a Querschnitt, a_1 Längsschnitt von Pulpavenen. b Venenendothel. c Capillaren. d Pulpastränge mit farblosen Zellen und rothen Blutkörperchen. e Zerfallene rothe Blutkörperchen und blutkörperchenhaltige Zellen. f Kokkenkolonie in einer Vene. g Nekrotisches Gewebe. In MÜLLER'scher Flüssigkeit und Alkohol gehärtetes, mit Gentianaviolett gefärbtes Präparat. Vergr. 200.

gestellt, dessen Kerne stark in das Lumen der Gefässe prominiren. Da die Venen ein dichtes Geflecht bilden, so wird das zwischen ihnen gelegene Pulpagewebe mit den Capillaren (c) und kleinsten Arterien auf

anastomosirende Stränge zusammengedrängt.

In den Maschenräumen des Reticulum liegen neben Zellen von lymphoidem Charakter und grösseren farblosen ein- und mehrkernigen rundlichen Zellen (d) freie, farbige Blutkörperchen, ferner blutkörperchenhaltige Zellen (e), Pigmentkörnchenzellen und freies, gelbes oder rostfarbenes oder braunes Pigment, welches in Verbindung mit dem Blute die braunrothe Farbe der Milz bedingt. Wo Arterien verlaufen, geht das Reticulum continuirlich in das Gewebe der Adventitia über.

Neben der Pulpa enthält die Milz noch eine Gewebsformation aus lymphadenoidem Gewebe, nämlich die Malpighi'schen Körperchen. Sie bilden innerhalb des rothen Pulpagewebes weissliche Körner und entstehen durch eine partielle Umwandlung der bindegewebigen Scheiden der Arterien in reticulirtes Bindegewebe. Sie sitzen den Arterien entweder seitlich auf oder umfassen dieselben und haben durchschnittlich einen Durchmesser von 0,2—0,8 mm. Ihr Reticulum ist grobmaschiger als dasjenige der Pulpa und beherbergt fast nur farblose Rundzellen. Sie enthalten ferner nur enge Capillargefasse und kleine enge Venen, welche in die Pulpa eintreten.

Die äussere Form der Milz zeigt ziemlich erhebliche Variationen. Im Allgemeinen ist sie zungenförmig. Häufig ist sie auffallend lappig oder besitzt wenigstens tiefe Einkerbungen. Nicht selten sind eine oder mehrere Nebenmilzen von Bohnen- bis Haselnussgrösse vorhanden. Auch Lageveränderungen der Milz sind häufig. Das Gewicht der nor-

malen Milz eines Erwachsenen beträgt 130-250 g.

Vollständiger Mangel der Milz ist sehr selten, kommt indessen auch bei Individuen vor, welche im Uebrigen wohlgebildet sind. Die Malpighi'schen Körperchen sind nicht selten mit blossem Auge nur

schwer oder gar nicht zu sehen.

Ueber die Functionen der Milz vermögen wir zur Zeit noch nicht befriedigenden Aufschluss zu geben, doch ist es wohl als sicher anzusehen, dass innerhalb der Milz rothe Blutkörperchen zu Grunde gehen, d. h. in die Milzpulpa übergeführt und innerhalb von Zellen unter Bildung von Hämosiderin zerstört werden. Nach Quincke und Kunkel soll ein Theil des Eisens, welches die rothen Blutkörperchen enthalten, nach Untergang derselben zur Bildung neuer rother Blutkörperchen verbraucht werden, ein anderer Theil in der Leber zur Abscheidung gelangen. Neue rothe Blutkörperchen werden in der Milz wahrscheinlich nicht gebildet, es werden dagegen aus den Follikeln dem Blute farblose Zellen zugeführt.

Findet ein gesteigerter Zerfall rother und farbloser Blutkörperchen statt, so werden auch diese Zerfallsproducte zu einem grossen Theil der Milz zugeführt, um dort zerstört resp. resorbirt zu werden. Durch diese wohl auch noch mit congestiven Hyperämieen verbundene Steigerung der Zufuhr von der Zerstörung anheimgegebenen Substanzen kann die Milz anschwellen und dadurch ein Milztumor entstehen, den man als spodogene Milzschwellung bezeichnet. Besteht das zugeführte Material wesentlich aus abgestorbenen und zerfallenden rothen Blutkörperchen, so nimmt in der Milz die Zahl der blutkörperchen- und pigment- haltigen Zellen zu, und es kann zu rostfarbener Pigmentirung der

Milz kommen.

88 Milz.

Fremdkörper, die im Blute circuliren, wie z. B. Kohlenstaub, lagern sich ebenfalls mit Vorliebe in der Milzpulpa ab und bleiben dann vornehmlich in den adventitiellen Scheiden der Arterien liegen. Sitzt ein Follikel seitlich einem Gefässe an, so liegt der Kohlenstaub vornehmlich an der follikelfreien Seite (Arnold), kann die Arterie aber auch circulär umgeben. Liegt ein Arterienstück im Centrum eines Follikels, so findet sich auch das Pigment vornehmlich in dessen nächster Nachbarschaft, dringt aber von da aus in die Follikel vor.

Ob in der Milz selbst rothe Blutkörperchen gebildet werden, wie man früher vielfach annahm, ist auch nach den neuesten Untersuchungen fraglich. Neumann spricht sich entschieden dahin aus, dass die Milz im extrauterinen Leben sich an der Blutbildung nicht betheilige. Bizzozero, Fox und Salvioli dagegen nehmen an, dass nach starken Blutverlusten die Milz eine Blut bildende Function ausübe. Auch Tizzoni hält dafür, dass in der Milz nicht nur Blut zerstört, sondern auch neugebildet werde. Er stützt sich dabei namentlich auf die Ergebnisse von Milzexstirpationen beim Hunde. Kurz nach der Operation steigt der Hämoglobingehalt des Blutes. Ungefähr in 2 Tagen geht er auf die Norm zurück, um dann mehr oder weniger tief unter die Norm zu sinken. Nach einer gewissen Zeit steigt er wieder. Letzteres rührt davon her, dass im Knochenmark nicht nur eine Verstärkung der Blutzerstörung, sondern auch eine Steigerung der Blutneubildung stattfindet. Exstirpirte Tizzoni die Milz an Hunden, denen früher die Schilddrüse weggenommen worden war, so beobachtete er ein Abnehmen der rothen Blutkörperchen und damit auch des Hämoglobins, während die farblosen Blutkörperchen zunahmen. Ueberleben die Hunde die Operation längere Zeit, so kann sich die Störung wieder ausgleichen.

Literatur über den Bau und die Function der Milz.

Bizzozero, Arch. ital. de biol. I u. IV.

Ehrlich, Zur Kenntniss des acuten Milztumors, Charité-Annal. IX.

Foà, Arch. ital. de biol. IV.

Foà und Carbone, Beitr. z. Histologie und Physiopathologie der Milz der Süugethiere, Beitr. z. path. Anat. v. Ziegler V 1889.

Foà und Salvioli, Arch. p. l. Scienze Med. IV.

Hayem, Du sang et de ses altérations anatomiques, Paris 1889.

Korn, Virch. Arch. 86. Bd.

Malinin, Die Milz in histologischer, physiologischer und pathologischer Beziehung, Virch. Arch. 115. Bd. 1889.

Miescher-Rüsch, du Bois-Reymond's Arch. 1882.

Müller, Ueber den feineren Bau der Milz, Leipzig 1865.

Neumann, Arch. der Heilk. XV, Berliner klin. Wochenschr. 1880 Nr. 20, und Zeitschr. f. klin. Med. III.

Ponfick, Ueber Hämoglobinämie und ihre Folgen, Verhandl. d. Congresses f. inn. Med., Wiesbaden 1883.

Sokoloff, Ueber die venöse Hyperämie der Milz, Virch. Arch. 112. Bd.

Stieda, Ueber das Capillargefässsystem der Milz, Virch. Arch. 24. Bd.

Tizzoni, Mem. della R. Accademia delle Scienze dell' Istituto di Bologna VI 1886.

Tizzoni e Griffini , Atti della R. Accad. dei Lincei Serie 3 vol. X u. XV 1883, und Arch. ital. de biol. I, III, IV u. VI.

Weitere diesbezügliche Literatur enthalten \S 10 des allgemeinen, und \S 3 des speciellen Theils.

§ 29. Die Milz zeigt schon unter physiologischen Verhältnissen einen sehr verschiedenen Blutgehalt. Während der Verdauung ist sie

der Sitz einer congestiven Hyperämie, die vorübergeht, indem durch Contraction der zuführenden Arterien der Blutzufluss verringert wird, und die elastischen Fasern der Trabekel, möglicher Weise auch glatte Muskelfasern durch ihren Zug und die dadurch bewirkte Compression die Pulpa von ihrer Blutmasse theilweise entlasten.

Unter pathologischen Bedingungen kommt es sehr häufig zu congestiver Hyperämie, welche die physiologische sowohl an Intensität, als an Dauer übertrifft. Bei allen infectiösen Allgemeinerkrankungen, bei Typhus, acuten Exanthemen, Pyämie, Septikämie, Milzbrand tritt im Beginn der Krankheit auch eine Hyperämie der Milz ein. Sie bewirkt, dass die Milz anschwillt, und zwar nicht nur in dem Maasse, wie dies bei Hyperämie anderer Organe vorkommt, sondern weit erheblicher, indem nicht nur die Capillaren und Venen eine beträchtliche Erweiterung ihres Lumens erfahren, sondern auch das Pulpagewebe mehr Blutelemente als normal in sich aufnimmt. Die Milz ist danach mehr oder weniger, oft sehr bedeutend vergrössert und die Kapsel gespannt. Die Pulpa ist intensiv roth gefärbt, dabei weich, so dass sich von der Schnittfläche ziemlich leicht Pulpagewebe mit dem Messer abstreichen lässt. Die Malpight'schen Körperchen sind bald deutlich als weisse Knötchen zu sehen, bald schwer oder auch gar nicht zu erkennen.

Die congestive Hyperämie kann ein rasch vorübergehender Zustand sein, nicht selten indessen hält sie längere Zeit an, und es kommt zu weiteren Veränderungen. Dies gilt namentlich für jene Milzschwellungen, welche bei acuten Infectionskrankheiten, insbesondere bei Typhus abdominalis, Pyämie, Typhus recurrens, Wechselfieber, acuter Nephritis, Scharlach etc. auftreten. Hat die Schwellung eine Zeit lang angehalten, so ist die Pulpa oft nicht mehr dunkelroth, sondern mehr grauroth oder blass grauröthlich und zugleich äusserst weich, mitunter, namentlich wenn die Leiche nicht mehr ganz frisch ist, fast zerfliessend. Meist hat mit dem Abblassen der Farbe die Schwellung noch zugenommen, so dass das Volumen der Milz das Doppelte bis das Vierfache der Norm beträgt. Unter Umständen kann es sogar zur Berstung der Kapsel und damit auch zu einer Zerreissung des Gewebes kommen.

Bei einem solchen Zustande der Milz kann man nicht mehr daran denken, lediglich von einer Hyperämie zu sprechen. Das Mikroskop zeigt auch, dass sowohl die Gefässe als die Pulpastränge abnorm reichliche Mengen farbloser Zellen enthalten. Diese sind es auch, welche dem Gewebe die graue Farbe verleihen. Woher alle diese farblosen Elemente stammen, ist mit Sicherheit nicht zu sagen, doch dürfte wohl die Mehrzahl derselben der Milz auf dem Blutwege zugeführt worden sein. Möglicherweise findet auch innerhalb der Milzfollikel eine stärkere Production lymphatischer Elemente statt, doch ist zu bemerken, dass die Follikel meist nicht oder nur unerheblich geschwellt sind.

Diese Schwellung der Milz ist als eine Entzündung derselben, als eine **Splenitis** anzusehen. Dafür spricht schon, dass man nicht selten auch an der Oberfläche der Milz, an der Kapsel entzündliche Veränderungen wahrnimmt, welche sich durch eine Trübung der Kapsel und durch Fibrinauflagerungen zu erkennen geben. Eine strenge Scheidung, was in das Gebiet einfacher Hyperämie und was in dasjenige der Entzündung gehört, ist indessen bei der Milz noch weniger möglich als bei

90 Milz.

anderen Organen, da hier schon normaler Weise verschiedene Blutbestandtheile aus den Gefässen austreten.

Die farblosen Zellen, welche in einer geschwellten grauen Pulpa liegen, sind theils lymphatischen Elementen durchaus gleich, zum Theil sind sie grösser und haben einen hellen, bläschenförmigen Kern. Eine ziemlich grosse Zahl derselben enthält Blutkörperchen oder Bruchstücke von solchen in ihrem Innern, ein Zeichen, dass der Untergang rother Blutkörperchen gegen die Norm erhöht ist.

Die Ursache der bei Infectionskrankheiten so häufig zur Beobachtung kommenden Milzschwellung ist wohl meistens entweder in einer Zufuhr von Bakterien (Typhusbacillen, Milzbrandbacillen, Eiterkokken (Fig. 48f), oder aber in der Wirkung im Blute circulirender giftiger, von den Bakterien oder den Geweben producirter Substanzen zu suchen. In einzelnen Fällen kann es sich auch um spodogene, durch Zufuhr von Zerfallsproducten bedingte Milzschwellungen handeln. So ist nach Gerhardt die in späteren Stadien der Pneumonie zur Beobachtung kommende Milzschwellung wahrscheinlich eine Folge der Zufuhr resorbirter Zerfallsproducte des Exsudates.

Der weitere Verlauf und die Folgen der congestiven Hyperämieen und Entzündungen können sich verschieden gestalten.

Mit dem Ablauf der Krankheit pflegt meist auch die infiltrative Schwellung der Pulpa zurückzugehen. Rothe und farblose Blutkörperchen, die in der Pulpa in abnormer Zahl staken, werden wieder abgeführt und die Milz dadurch ad integrum restituirt. In der Zeit der Abschwellung begegnet man neben blutkörperchenhaltigen Zellen auch mit Fetttröpfchen und Zerfallsproducten von Leukocyten erfüllten, sowie nekrotischen und in Zerfall begriffenen Zellen.

In anderen Fällen kommt es zu dauernden Veränderungen, und zwar zu **Hyperplasie** der Pulpa, der Trabekel, der Gefässwände und der Kapsel, sowie zu bleibenden **Pigmentirungen**. Solche Veränderungen treten namentlich dann ein, wenn Hyperämieen sich häufig wiederholen, oder wenn die Entzündung einen productiven Charakter trägt. An der Kapsel bilden sich diffuse oder circumscripte Verdickungen, letztere nicht selten in Form zahlreicher flacher, linsenförmiger Knötchen, oder grösserer, derber, knorpelharter Plaques. Mitunter wird die ganze Kapsel in eine dicke schwielige Bindegewebsmasse um-

gewandelt.

Häufig bilden sich in Folge von Entzündung Verwachsungen der Milz mit der Umgebung (Perisplenitis) durch Adhäsionsmembranen, namentlich mit dem Zwerchfell, der Flexura lienalis intestini crassi und dem Fundus ventriculi, so dass bei der anatomischen Untersuchung die Milz sich oft nur mit Mühe herauspräpariren lässt. Man darf indessen nicht jede Verwachsung der Milz auf eine primäre Milzaffection zurückführen. Es können auch Entzündungsprocesse in der Umgebung der Milz secundär auf die Milzkapsel übergreifen. Die Milz selbst kann dabei verschieden aussehen. Zuweilen ist sie klein und an der Oberfläche granulirt, in anderen Fällen erheblich vergrössert. Die Verschiedenheit in der Grösse beruht wesentlich in dem Verhalten der Pulpa, die im ersteren Falle spärlich, im letzteren reichlich vorhanden ist; in geringem Grade kann auch eine Hyperplasie des Trabekelsystems zur Vergrösserung der Milz beitragen.

Enthält die hyperplastische Pulpa kein oder wenig Pigment, so ist

sie roth; bei Anwesenheit von hämatogenem Pigment ist sie braun oder rothbraun. Die Consistenz derselben ist fest, so dass von der Schnittfläche nur wenig Pulpabestandtheile durch Abschaben zu erhalten sind. Bei pigmentirten Milzen enthalten die farblosen Elemente der Pulpa-grossentheils Pigment in Form von gelben und braunen Körnern. Daneben findet sich auch freies Pigment. Auch die Endothelzellen der Venen enthalten feine Pigmentkörner, ferner auch einzelne Zellen der Malpighi'schen Körperchen.

Das Trabekelsystem ist in späteren Stadien mehr oder weniger verdickt; ist die Verdickung bedeutend, so kann man sie schon makroskopisch erkennen. Das Reticulum der Milzpulpa ist nur bei sehr festen und harten Milzen nachweisbar verdickt, kann indessen in streifiges Bindegewebe mit mehr oder weniger Zellen umgewandelt werden. Die Wände der Arterien und Venen erscheinen ebenfalls verdickt und mit Pigment infiltrirt, welches entweder frei im Gewebe liegt, oder in

Zellen eingeschlossen ist.

Solche Veränderungen kommen namentlich bei Individuen vor, die an Sumpffieber gelitten haben, doch können sich auch nach anderen Affectionen, z. B. nach Typhus, ähnliche Zustände ausbilden. Die Pigmentirung ist die Folge erhöhten Zerfalls von Blut in der Blutbalm oder in der Milz.

Nimmt die Entzündung, was im Ganzen selten ist, ihren Ausgang in Eiterung, so häufen sich die ungefärbten Rundzellen in der Pulpa und den Lymphfollikeln in grosser Menge an, so dass beide mehr und mehr ein gelblichweisses Aussehen erhalten. Es können ferner gleichzeitig mit der Vereiterung oder auch vor derselben einzelne circumscripte Partieen des Milzgewebes der Nekrose verfallen. In seltenen Fällen kommt es zu einer diffusen Vereiterung der Milz, wobei sich die ganze Milz in eine graue oder graugelbe oder grauröthliche breiige Masse verwandelt. Häufiger ist die Bildung von eireumscripten Eiterherden, wobei sich durch Verflüssigung des Gewebes Abscesse bilden.

Nekrosen sowohl als Abscesse kommen namentlich bei pyämischer Infection (Fig. 48), ferner bei Typhus recurrens (Ponfick) und Abdominaltyphus vor. Das Gewebe in der Umgebung der Abscesse ist bei Sectionen meist verfärbt und in eiteriger Infiltration begriffen, seltener ist der Eiterherd bereits durch eine Granulationsmembran gegen die Umgebung abgegrenzt, doch kann er schliesslich durch Bindegewebe vollkommen abgeschlossen werden und dann sich eindicken und verkalken.

Häufig bricht der Abscess durch die Kapsel durch. Gelangt der Eiter in die Bauchhöhle, so tritt meist tödtliche Peritonitis ein. Hat zuvor eine Verlöthung mit dem Magen oder dem Zwerchfell oder dem Dickdarm stattgefunden, so kann ein Durchbruch in die Brusthöhle oder in den Magen oder den Dickdarm eintreten.

Literatur über acute Milzschwellung bei Infectionskrankheiten und über eiterige Splenitis.

Besnier, Art. Rate im Dictionnaire encyclopédique des sciences médicales. Billroth, Zur normalen und patholog. Anatomie der Milz, Virch. Arch. 23. Bd. 1862. Birch-Hirschfeld, Der acute Milztumor, Arch. der Heilk. XIII 1872.

Ehrlich, l. c. § 28.

Fischl, Prager med. Wochenschr. 1879.
Friedreich, Der acute Milztumor und seine Beziehungen zu den acuten Infectionskrankheiten, Samml. klin. Vortr. v. Volkmann Nr. 75, 1874.

92 Milz.

Gerhardt, Ueber Milzschwellung bei Lungenentzündung, Charité-Ann. XIII 1888. Klein, Trans. of the Path. Soc. XXVIII.
Lancereaux, Gangrän der Milz, Gaz. méd. de Paris 1863.
Mosler, v. Ziemssen's Handb. d. spec. Path. VIII.
Ponfick, Anat. Studien über den Typhus recurrens, Virch. Arch. 60. Bd.
Socoloff, Zur Pathologie des acuten Milztumors, Virch. Arch. 66. Bd. 1876.
Weigert, (Nekrotische Herde) Beiträge z. Lehre v. d. Pocken II 1875.

§ 30. Schon nach entzündlichen Schwellungen, wie sie die Infectionskrankheiten begleiten, kann die Milz eine nicht unbeträchtliche Hypertrophie erfahren. Es kommen indessen auch ehronische auf hyperplastischen Wucherungen von Bestandtheilen der Milz beruhende Milztumoren vor, bei denen die Milz noch eine weit bedeutendere

Grösse als bei den acuten Schwellungen erreicht.

Die in Frage stehende Hyperplasie tritt meist gleichmässig über die Milz verbreitet, selten in Knotenform auf. Soweit bekannt, nimmt zu Beginn der Affection meist das ganze Parenchym der Milz an Masse zu; es handelt sich also um eine Hyperplasie sämmtlicher Bestandtheile. Das Parenchym ist dabei lebhaft roth gefärbt und weich, und die Follikel treten nirgends in abnormer Weise hervor. Seltener ist die Vergrösserung von vornherein hauptsächlich durch die Hypertrophie der Malpight'schen Körperchen bedingt, welche dabei zu grauweissen Knötchen und gelappten weissen Herden und Strängen heranwachsen.

Mit der weiteren Zunahme des Milzparenchyms gewinnt allmählich das ursprünglich weiche Gewebe eine derbere Beschaffenheit und gleichzeitig wird es etwas blasser. Auch in diesem Stadium noch können die Follikel nur unerheblich vergrössert sein, in anderen Fällen bilden sie indessen bereits weisse Knoten und Stränge von beträchtlicher Grösse. Die Milzkapsel ist meist ziemlich bedeutend verdickt, mit kleineren und grösseren bindegewebigen, derben Plaques besetzt; nicht selten bilden sich auch Verwachsungen der Milz mit der Umgebung. Die Vergrösserung, welche eine Milz durch diese Hyperplasie erfährt, kann sehr bedeutend sein, so dass ihr Gewicht auf 1 bis 2 bis 3 Kilo-

gramm ansteigt.

In den ersten Stadien des Processes ist die hyperplastische Schwellung der Pulpa und der Follikel, abgesehen von der Blutfülle, wesentlich durch eine Zunahme der Zellen bedingt. Später nimmt auch das Bindegewebe zu und verursacht die grössere Derbheit. Entwickeln sich die Follikel zu umfangreichen Knoten, so wird die Milzpulpa mehr oder weniger verdrängt und wird in Folge dessen nicht selten atrophisch, wobei fettig degenerirte Zellen sowie Pigmentkörner theils frei, theils in Zellen eingeschlossen auftreten. Die Milz erhält dadurch auf dem Durchschnitt ein exquisit fleckiges, marmorirtes Aussehen, indem die braun und gelb pigmentirte atrophische Pulpa mit den grauweissen oder gelblichweissen Lymphknoten abwechselt. In Folge von Circulationsstörungen, welche sich in der veränderten Milz einstellen, bilden sich in späteren Stadien nicht selten auch blutige Infarcte und anämische Nekrosen, welche je nach dem Stadium, in dem sie sich befinden, rothe, braune oder gelbe lehmfarbene Herde darstellen. Hämorrhagische und anämische Nekrosen hinterlassen nach der Resorption bindegewebige, zum Theil pigmenthaltige Narben.

In alten hyperplastischen Milztumoren haben die vergrösserten Follikel ihre ursprüngliche Structur grossentheils eingebüsst und bilden ein zellig-fibröses Gewebe, das einen reticulirten Bau nicht mehr erkennen lässt. Auch die Pulpa kann z. Th. mehr fibrös werden und ihr

charakteristisches Gefüge mehr oder weniger verlieren.

Die Aetiologie der beschriebenen Milzhypertrophie ist unbekannt, doch ist es nicht unwahrscheinlich, dass es sich um die Folgen von Infection handelt. Sie tritt entweder primär auf oder entwickelt sich erst, nachdem ähnliche Wucherungsprocesse in den Lymphdrüsen und dem Knochenmark bestanden haben. Im ersten Falle gesellen sich häufig ähnliche Lymphdrüsenerkrankungen zu der primären Milzaffection hinzu. Hat die Wucherung in den Lymphdrüsen begonnen, so pflegt das Uebergreifen auf die Milz durch eine Vergrösserung der Follikel eingeleitet zu werden. Im weitern Verlauf der Krankheit können auch in anderen Organen, welche normaler Weise kein lymphadenoides Gewebe enthalten, Tumoren aus solchen entstehen.

Sowohl die Milzhypertrophie als die Lymphdrüsenhypertrophie verbinden sich häufig mit Leukämie und werden dann auch als leukämische bezeichnet. Fehlt Leukämie, und ist gleichzeitig Anämie vorhanden, so bezeichnet man die Affection als Pseudoleu-kämie oder als Hodgkin'sche Krankheit oder als lienale (und

lymphatische) Anämie (vergl. den nächsten Abschnitt).

Nicht selten treten auch bei Lebercirrhose hochgradige hyperplastische Wucherungen der Milz, die wesentlich auf einer Zunahme des rothen Pulpagewebes beruhen auf. Da diese Wucherungen auch dann vorkommen, wenn Stauungen im Pfortadersystem nicht vorhanden oder wenigstens nur gering sind, so können sie nicht lediglich durch Circulationsstörungen resp. Stauung erklärt werden, müssen vielmehr eine andere Ursache haben, doch ist eine Erklärung dafür zur Zeit nicht zu geben.

Literatur über Milzhypertrophie.

Arnold, Zelltheilung bei Hyperplasie der Milz, Virch. Arch. 95. Bd. Birch-Hirschfeld, Handbuch der Kinderkrankheiten v. Gerhardt, III. Bd.

Cohnheim, Virch. Arch. 33. Bd. Eberth, ib. 51. Bd.

Gowers, Trans. of the Path. Soc. of London XXIX 1878.

Greenfield, ib.

Langhans, Virch. Arch. 54. Bd.

Mosler, Pathologie und Therapie der Leukämie, Berlin 1872.

Ponfick, Virch. Arch. 56. und 58. Bd.

Trousseau, De l'adénie. Clinique méd. III.

Virchow, Virch. Arch. 5 Bd., und Gesammelte Abhandlungen, 1856.

§ 31. Tuberkeleruptionen sind in der Milz sehr häufig. allgemeiner Miliartuberculose enthält meistens auch die Milz Miliartuberkel, und zwar sowohl im Parenchym als in der Kapsel. Treten Tuberkel im Verlauf chronischer Tuberculose in der Milz auf, so bilden sich käsige Knoten verschiedener Grösse, deren Centrum meist erweicht. Die Tuberkel haben ihren Sitz in den Malpighi'schen Körperchen, ferner in den Arterienscheiden ausserhalb der letzteren und in der Pulpa.

Bei Lepra können sich auch in der Milz bacillenhaltige zellige

Gummiknoten entwickeln sich in der Milz nicht häufig, kommen aber sowohl bei acquirirter als bei hereditärer Syphilis vor. Sie treten einzeln oder in grösserer Zahl auf und bilden grau durchscheinende,

94 Milz.

in älteren Stadien opak gelbweisse Knoten mit grau durchscheinendem Hofe. Letzterer besteht aus zellreichem Gewebe, das sich mit Farbstoffen sehr intensiv färbt und sich allmählich im Pulpagewebe verliert.

In Folge von Syphilis kann sich auch eine hyperplastische Milzvergrösserung entwickeln, wobei bald die Pulpazellen, bald das Bindegewebe hauptsächlich vermehrt sind. Sie kommt namentlich bei hereditärer Syphilis vor. Während die Milz des Neugeborenen im Mittel 9 Gramm oder 0,3 Proc. des Körpergewichtes beträgt, erreicht das mittlere Gewicht der Milz bei syphilitischen Neugeborenen nach Birch-Hirschfeld 14 Gramm oder 0,7 Proc. des Körpergewichtes und kann unter Umständen bis 100 Gramm betragen (Ziegler). Birch-Hirsch-FELD fand in den Pulpazellen häufig Fettkügelchen und Pigmentkörner.

Infection der Milz mit Aktinomyces führt zu eiteriger Entzündung.

Literatur über Syphilis der Milz.

Bärensprung, Die hereditäre Syphilis. Baumgarten, Virch. Arch. 97. Bd.

Birch-Hirschfeld, Arch. d. Heilk. 1875, und Gerhardt's Handb. d Kinderkrankheiten IV. Ed

Gerhardt, Lehrb. d. Kinderkrankheiten.

Gold, Vierteljahrsschr. f. Derm. u. Syph. 1880.

Lang, Vorles. über Syphilis II, Wiesbaden 1885.

Mosler, Berliner klin. Wochenschrift 1864.

Virchow, Die krankh. Geschwülste.

Wagner, Arch. d Heilk. IV.

Weil, Dtsch. Arch. f. klin. Med. XIII.

§ 32. Einfache Atrophie der Milz findet sich namentlich bei Greisen und marantischen Individuen. Die Milz ist dabei klein, die Kapsel runzelig, zuweilen etwas verdickt. Die Pulpa erscheint schlaff, blass und zäh, ihre Zellen sind vermindert, die Gefässe sind blutarm, und es tritt die Substanz der Trabekeln relativ stark hervor.

Unter den degenerativen Processen ist nur die Amyloidentartung von Belang. Sie tritt in zwei Formen auf, als Sagomilz und als

Speckmilz.

Bei der Sagomilz sind die Malpighi'schen Körperchen der Sitz der Affection. Die Milz ist meist etwas vergrössert und besitzt eine bedeutendere Festigkeit als gewöhnlich. In der braunrothen oder graurothen Pulpa liegen statt der normalen weisslichen Follikel hellbräunliche, hyaline, durchscheinende Körner, die gekochten Sagokörnern ähnlich sehen und an Grösse die normalen Follikel übertreffen. Giesst man eine dünne Jodlösung über die abgewaschene Schnittfläche, so färben sich die Körner intensiv dunkel braunroth.

Die Speckmilz ist gegen die Norm meist erheblich vergrössert, fest, resistent anzufühlen. Auf dem Durchschnitt zeigt ein grösserer oder geringerer Theil der Pulpa eine hyaline, speckige, durchscheinende Beschaffenheit. Mitunter ist der grössere Theil des Milzgewebes in dieser Weise umgewandelt, so dass das normale Pulpagewebe nur noch

kleine Inseln bildet.

Die Amyloidentartung betrifft wesentlich die Gerüstbälkchen und die Gefässwände. Die lymphatischen Elemente der Follikel und die Zellen der Pulpa erkranken erst secundär. Gerüstbälkchen, die amyloid entarten, quellen mächtig auf und werden varicös. Die zwischen ihnen in den Maschenräumen gelegenen Zellen gehen durch Atrophie zu Grunde. Die Arterien sind bald frei von Amyloid, bald ebenfalls entartet. Bei Amyloidentartung der Pulpa sind auch die Wände der

weiten Capillaren und Venen verdickt und amyloid degenerirt.

Nach Stilling können amyloid entartete Milzen in der Media und in der Umgebung der Gefässe und in den Balken des Reticulum gelegene hyaline Massen enthalten, welche die Reaction des Amyloids mit Jod nicht geben. Es kommt ferner unter den nämlichen Bedingungen, welche Amyloidentartung verursachen, auch eine die Gefässe und das Reticulum der Follikel betreffende hyaline Degeneration vor.

Rupturen der Milz können bei starker Schwellung spontan eintreten. Häufiger sind traumatische Rupturen, welche entweder eine gesunde oder eine zuvor veränderte Milz betreffen. Grössere Einrisse haben massige Hämorrhagieen zur Folge. Steht die Blutung durch Bildung eines Thrombus an der Rissstelle, so heilt die Wunde wie in anderen Organen. Das in der Rissstelle gelegene Blut wird resorbirt, es bildet sich an seiner Stelle eine Narbe. Dasselbe gilt auch für andere Wunden der Milz.

Literatur über amyloide Degeneration der Milz.

Eberth, Virch. Arch. 80. Bd. Kyber, ib. 81. Bd. Stilling, ib. 103. Bd. 1886. Virchow, ib. 8. Bd.

§ 33. Stauungshyperämie der Milz und ihre Folgen stellen sich bei allen jenen Circulationsstörungen ein, welche die Entleerung der Milzvene behindern. Es sind dies Leberleiden einerseits, Herzund Lungenaffectionen andererseits. Ist die Stauung frisch, so ist die Milz vergrössert, blutreich, dunkel schwarzroth. Ihre Venen sind erweitert, und es enhält auch die Pulpa mehr rothe Blutkörperchen als gewöhnlich. Hat eine Stauung schon lange Zeit bestanden, so ist die Milz entweder normal gross oder mehr oder weniger, oft bedeutend vergrössert, selten verkleinert. Meist ist sie zugleich der Fläche nach gekrümmt, die Ränder sind abgerundet. Die Consistenz der Milz ist immer vermehrt, oft ist sie geradezu hart, indurirt (cyanotische Induration). Diese Härte wird durch Derbheit der bald hell-, bald dunkelrothen Pulpa bedingt. Die Trabekeln treten meist stark hervor, und die Kapsel ist häufig verdickt. Die Hauptveränderung besteht in einer Zunahme des Bindegewebes, welche sowohl das Trabekelsystem, als auch die Blutgefässwände und ihre Umgebung betrifft. Mitunter lässt sich auch eine partielle Verdickung des Reticulum der Pulpastränge nachweisen.

Anämie der Milz, die man namentlich nach starken Blutverlusten

trifft, gibt sich durch eine blasse Farbe der Pulpa zu erkennen.

Embolische Infarcte der Milz sind hauptsächlich Folgezustände der Losreissung von Herz- oder Aortenthromben und sind entweder von Anfang an blass, anämisch oder aber dunkelroth hämorrhagisch. Kleine Infarcte sind etwa kirschengross, grosse Infarcte können einen ganzen Abschnitt, ja die Hälfte der Milz und mehr einnehmen.

Infarcte, wie man sie am häufigsten an menschlichen Leichen zu sehen Gelegenheit hat, sind entweder einfarbig fahlgelb, oder bestehen aus einem helleren Centrum und einer dunkleren Mantelzone. Ersteres ist braunroth oder orangegelb oder opak graugelb, lehmfarben oder

grauweiss; der Mantel, falls ein solcher vorhanden, dunkelroth.

96 Milz.

In rothen Infarcten sind Venen und Capillaren sowie die Milzpulpa mit Blut dicht gefüllt. Die Follikel sind meist nur an ihrer Peripherie hämorrhagisch infiltrirt, ihr Centrum pflegt frei zu bleiben. In blassen Infarcten sind die rothen Blutkörperchen theils in körnige Massen zerfallen, theils difformirt, blass, entfärbt. Die Kerne der Netzbalken sind nicht mehr sichtbar, die Balken selbst mit Fetttröpfehen besetzt und Auch die Lymphkörperchen sind grossentheils nekrotisch und in körnigem oder fettigem Zerfall begriffen, von wenigen ist der Kern noch sichtbar. In einem späteren Stadium sind Reticulum und Zellen in eine körnige Masse zerfallen, d. h. es ist das gesammte Gewebe durch Nekrose zu Grunde gegangen. Nur im Manteltheile erhält sich das Gewebe, und es lassen sich danach auch die Kerne der Zellen und der Netzbalken noch mit Färbemitteln tingiren.

An die Nekrose schliesst sich eine Entzündung und Wucherung der Umgebung an, während gleichzeitig die nekrotischen Massen resorbirt Nach einer gewissen Zeit hat sich an Stelle des Infarctes eine tief eingezogene strahlige Bindegewebsnarbe gebildet. Sie ist häufig pigmentirt und enthält dann zuweilen helle, weisse Flecken. Grössere Infarcte werden mitunter nicht ganz resorbirt, so dass die Narbe einen

nekrotischen käsigen Herd einschliesst.

Gelangen in den embolischen Herd zu irgend einer Zeit bakteritische Fäulnissgifte, so tritt statt der oben beschriebenen Veränderungen eiterige Entzündung oder Verjauchung ein.

Literatur über Milzinfarcte.

Billroth, Virch. Arch. 23. Bd. Guillebeau, Die Histologie der hümorrhagischen Infarcte, Bern 1880. Litten, Zeitschr. f. klin. Med. I. Weigert, Virch. Arch. 79. Bd.

§ 34. Sieht man von den hyperplastischen Wucherungen des Milzparenchyms, die in manchen Beziehungen, z. B. in Rücksicht auf die Bildung von Metastasen, an Geschwülste (Lymphosarkome) erinnern, ab, so sind primäre Geschwulstbildungen in der Milz sehr selten. Beobachtet sind Fibrome, Sarkome, Angiome und Lymphangiome. In einem von Langhans mitgetheilten Falle von einem pulsirenden, cavernösen Angiom der Milz fanden sich Metastasen in der Leber. Das Angiom selbst nahm neun Zehntel der erheblich vergrösserten Milz ein.

Häufiger als primäre kommen in der Milz metastatische Geschwülste vor, namentlich Carcinome und Lymphosarkome. Sie bilden beide

meist rundliche Knoten.

Von thierischen Parasiten kommen Pentastomen, Echinokokken und Cysticerken vor.

Literatur über Geschwülste der Milz.

Eilelt, Prager Vierteljahrsschrift 76. Bd. 1862.

Fink, Fibrom und Lymphangiom, Zeitschr. f. Heilk. VI 1885. Langhans, Cavernöse Geschwulst, Virch. Arch. 75. Bd.

Martin, Cavernöse Tumoren u. Sarkom der Milz beim Pferde, Jahresber. der K. Thierarzneischule München 1882-1883.

Rokitansky, Lehrb. III.

Scheffer, Jahrb. f. Kinderheilkunde, N. F. XV 1880.

Weichselbaum, Sarcome und Lymphome, Virch. Arch., 85. Bd.

Literatur über Milzechinococcus.

Coën, L'echinococco della milza, Bullett. delle Sc. Med. di Bologna, Serie VI Vol. XXIII 1889. Mosler, Ueber Milzechinococcus, Wiesbaden 1884.

II. Pathologische Anatomie der Lymphdrüsen.

§ 35. Die Lymphdrüsen bestehen im Wesentlichen aus lymphadenoidem Gewebe, d. h. aus einem netzförmig gebauten Bindegewebe, in dessen Maschen dicht gelagerte Massen von Leukocyten liegen, in dem ferner auch Leukocyten neu gebildet und der Lymphe, welche die Lymphdrüsen durchströmt, beigegeben werden. Das Reticulum des Lymph-drüsengewebes enthält in den Knotenpunkten kleine Kerne und ist von endothelialen Zellen bedeckt, und es ist wahrscheinlich, dass es gerade diese Zellen sind, welche Leukocyten durch Theilung produciren. Nach Untersuchungen von Ribbert findet nach Verletzung von Lymphdrüsen eine von den Endothelien und den Reticulumzellen ausgehende regene-

rative Wucherung statt, welche neues Lymphdrüsengewebe bildet.

Einfache Atrophie der Lymphdrüsen stellt sich in gewissem Grade schon unter normalen Verhältnissen im höheren Alter ein, in Folge deren die Lymphdrüsen und auch die Lymphfollikel der Schleimhäute kleiner werden. Tritt dieser Schwund schon frühzeitig, oder bei älteren Individuen in ungewohntem Grade auf, so wird er als patholo-

gisch angesehen.

In erster Linie nehmen dabei die lymphatischen Elemente ab, namentlich in der Marksubstanz. Mitunter verschwinden sie vollkommen, und das restirende Bindegewebe wandelt sich vom Hilus der Lymphdrüse aus in Fettgewebe um. Es kommt dies am häufigsten in den Mesenterialdrüsen zur Beobachtung.

Atrophische Lymphdrüsen sehen, falls sie nicht pigmentirt sind, hellgrau aus und sind meist derber als normale; ihre Umwandlung in Fettgewebe ist an der charakteristischen Beschaffenheit des Fettgewebes

leicht zu erkennen.

Amyloidentartung der Lymphdrüsen kommt meist neben Amyloidentartung anderer Organe, seltener ohne eine solche vor. Im letzteren Falle sind meist chronische tuberculöse Eiterungen innerhalb des Gebietes, aus welchem die erkrankten Lymphdrüsen ihre Lymphe beziehen, die Ursache der Entartung; zuweilen sind die Lymphdrüsen zugleich von Tuberkeln durchsetzt. Höhere Grade der Erkrankung lassen sich an der matt grauweissen Farbe und der festen Beschaffenheit der Lymphdrüsen zuweilen ohne weitere Hülfsmittel erkennen; meist jedoch ist es nöthig, zur Sicherung der Diagnose die Jod- oder die Methylviolettreaction vorzunehmen, oder die Lymphdrüsen mikroskopisch zu untersuchen. Zuweilen sind hauptsächlich die Lymphsinus afficirt, in anderen Fällen dagegen und zwar häufiger die Lymphknoten und die Stränge.

Die Degeneration beginnt mit einer hyalinen Verdickung der Balken des Reticulum (Fig. 49 a). Weiterhin werden die verdickten Balken varicös (b) und bilden schliesslich aneinandergereihte Schollen. Kerne des anastomosirenden Zellennetzes (c) erhalten sich bei diesem Umwandlungsprocesse auffallend lange, werden aber schliesslich sehr blass (d), färben sich mit Methylviolett nicht mehr blau, degeneriren und zerfallen. Die Lymphkörperchen selbst nehmen in dem Maasse, wie sich das Reticulum verdickt, an Zahl ab und können stellenweise ganz

verschwinden. An den grösseren Blutgefässen erkrankt hauptsächlich die Media, an den Capillaren das adventitielle Gewebe.

Verfettung, Nekrose und Verkalkung der Lymphdrüsen kommen namentlich als Ausgänge entzündlicher Affectionen vor. Verkäsungs-



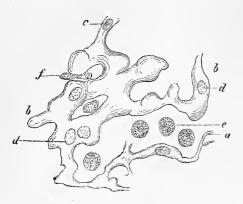

processe treten am häufigsten in tuberculös entarteten Lymphdrüsen auf und bilden entweder umschriebene, weisse oder gelbweisse Herde im Innern der Drüsen, oder wandeln die ganzen Lymphdrüsen in eine käsige Masse um.

Fig. 49. Amyloide Quellung des Lymphdrüsenreticulum (nach EEERTH). a Normales Reticulum. b Gequellenes Reticulum. c Erhaltener Kern. d Degenerirte Kerne. e Normale Lymphkörperchen. Vergr. 350. Methylviolettpräp.

Nekrotische Herde, die aus einem grauweisslichen, zerreisslichen, ziemlich feuchten Gewebe bestehen, bilden sich in den Lymphdrüsen am häufigsten nach acuten entzündlichen Schwellungen, wie sie besonders bei Typhusinfectionen vorkommen, ferner auch bei diphtheritischen Processen. Die Rundzellen wandeln sich dabei zum Theil in blasse

kernlose Schollen um, welche später zerfallen.

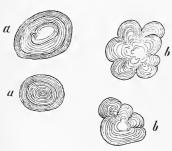

Fig. 50. Kalkconcremente, b aus tuberculösen Lymphdrüsen, a aus einem entzündeten Netz. Vergr. 200.

Im weiteren Verlaufe können die nekrotischen Herde Veränderungen durchmachen, wie sie für Gangrän charakteristisch sind, d. h. also eine putride Zersetzung eingehen. In anderen Fällen kommt es durch Wasserverlust zur Eindickung der abgestorbenen Massen, so dass dieselben ein käsiges Aussehen erhalten. Weiterhin tritt alsdann Verkalkung ein. Mitunter wird eine ganze Lymphdrüse in eine kreidige oder mörtelartige Masse umgewandelt. Das Gewebe in der Umgebung alter nekrotischer Herde pflegt verhärtet zu sein.

Nicht selten bilden sich statt diffuser Kalkablagerungen geschichtete Concremente (Fig. 50b), so besonders bei tuberculösen Processen.

Unter der Bezeichnung einer hyalinen Entartung der Lymphdrüsen sind in neuester Zeit (CORNIL, WIEGER) Veränderungen an den Lymphdrüsen beschrieben worden, welche zwar mit der Amyloidentartung eine grosse Aehnlichkeit besitzen, von ihr jedoch sich dadurch wesentlich unterscheiden, dass eine besondere Reaction gegen Jod und Methylviolett dieser Entartung nicht zukommt (vergl. den allgemeinen Theil § 53).

Die Veränderung betrifft in den einzelnen Fällen hauptsächlich die Blutgefässe der Lymphdrüsen (Wieger), welche sich unter starker Verdickung ihrer Wände und Verengerung des Lumens in hyaline Schläuche umwandeln. In anderen Fällen bilden sich hyaline Klumpen aus den im Reticulum gelegenen Zellen. Ihre Anwesenheit ist schon makroskopisch an der Bildung von weisslichen, mehr oder weniger opaken Bälkchen innerhalb des graurothen Lymphdrüsengewebes zu erkennen. Meist tritt bei einer gewissen Ausbildung des Processes Verkalkung ein.

Neben der eben beschriebenen gibt es noch eine zweite Art der homogenen Degeneration, welche namentlich in tuberculösen Lymphdrüsen vorkommt und zu den Verkäsungsprocessen gehört. Arnold (Virch. Arch. 87. Bd.) sieht in derselben eine besondere Degeneration, die erst in ihrem weiteren Verlaufe zur Verkäsung führt.

Literatur über Bau und Regeneration des Lymphdrüsengewebes.

Baumgarten, Tuberkel und Tuberculose, Zeitschr. f. klin. Med. IX.

Flemming, Studien über die Regeneration der Gewebe, Arch. f. mikrosk. Anat. XXIV 1884.

Ranvier, Traité téchnique d'histologie, Paris 1875—1888. Ribbert, Ueber Regeneration u. Entzündung d. Lymphdrüsen, Beitr. z. path. Anat. v. Ziegler VI 1889.

Literatur über hyaline Degeneration der Lymphdrüsen.

Cornil, Journ. de l'anat. et de la physiologie 1878 p. 358.

Cornil et Ranvier, Manuel d'histologie pathol. t. II p. 593.

Peters, Virch. Arch. 87. Bd.

Vallat, ib. 89. Bd.

Virchow, ib. 85. u. 89. Bd. Wieger, ib. 78. Bd.

§ 36. Gelangen kleine Fremdkörper auf dem Lymphwege in die Lymphdrüsen, so werden sie zum Theil vorübergehend oder dauernd in denselben zurückgehalten. Abgestorbene, den Lymphdrüsen zugeführte Zellen werden in denselben zerstört. So werden z. B. bei Resorption von Blutextravasaten die rothen Blutkörperchen oder deren Zerfallsproducte den Lymphdrüsen zugeführt und häufen sich in Zellen eingeschlossen innerhalb derselben an.

Im Beginn liegen die Blutkörperchen oder pigmenthaltigen Zellen namentlich innerhalb der Lymphbahnen (Fig. 51 b); später auch in den Lymphknoten (a) und Strängen. Ist ihre Zahl sehr bedeutend, so können die Lymphdrüsen ein dunkelbraunrothes oder rostfarbenes Aussehen gewinnen und der rothbraunen Milzpulpa nicht unähnlich werden, namentlich dann, wenn gleichzeitig mit den morphotischen Zerfallsproducten auch gelöster Blutfarbstoff resorbirt wird. Späterhin bilden sich dunkle

eisenhaltige Pigmente (vergl. § 57 d. allgem. Theils).

Fig. 51. Ablagerung von Pigmentkörnchenzellen in den Lymphdrüsen nach Resorption eines Blutextravasates. Rindenknoten. b Lymphsinus. c Pigmentkörnchenzellen. In MÜLLER'scher Flüssigkeit gehärtetes, mit Karmin gefärbtes, in Kanadabalsam eingeschlossenes Präparat. Vergrösserung 100.



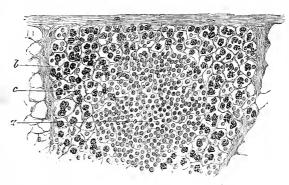

Wie zerfallenes Blut, können selbstverständlich auch andere Substanzen den Lymphdrüsen zugeführt und dort zurückgehalten werden. Haben dieselben eine Eigenfarbe, so gewinnen dadurch auch die Lymphdrüsen eine entsprechende Färbung. Am bekanntesten sind die auf solchen Ablagerungen beruhenden grauen und schwarzen **Pigmentirungen der Lymphdrüsen** des Lungenhilus. Bei Individuen, welche eine Tätowirung ihrer Haut vorgenommen und dabei blauen oder rothen Farbstoff verwendet haben, sind nicht selten auch die mit dem betreffenden Hautstück in Verbindung stehenden Lymphdrüsen entsprechend gefärbt.

Die Folgen der Einfuhr blander Fremdkörper in die Lymphdrüsen sind je nach der Menge derselben, sowie je nach ihrer chemisch-physikalischen Beschaffenheit verschieden. Manche, wie z. B. kohlensaurer Kalk, werden aufgelöst. Andere, wie z. B. Kohle und Zinnober, erhalten sich, so dass die Lymphdrüsen dauernd pigmentirt bleiben. Sie liegen dabei theils in lymphatische Zellen eingeschlossen (Fig. 52 c), theils haben sie ihren Sitz in den Zellen des Reticulums und der Trabekeln. Geringe Mengen rufen nur unerhebliche Texturveränderungen hervor. Bei Zufuhr grösserer Massen kommt es zu einer Schrumpfung und Induration der Lymphdrüsen. Die lymphatischen Elemente nehmen ab und verschwinden schliesslich ganz, während sich die Maschenräume des Reticulums mit Pigmentkörnchenzellen (Fig. 52 c, e') und freiem



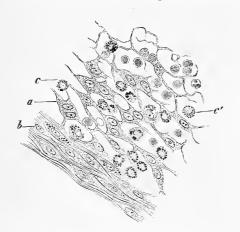

Pigment füllen. Das Reticulum selbst bleibt zum Theil unverändert, zum Theil hyperplasirt (a) es und besteht in letzterem Falle aus protoplasmareichen, verzweigten, unter einander anastomosirenden Zellen. Nicht selten bildet sich stellenweise auch dichtes fibrilläres Bindegewebe (b), das ebenfalls Pigment enthält.

Fig. 52. Schnitt aus einer schiefrig gefärbten Lymphdrüse der Lunge. a Aus grossen Zellen gebildetes Reticulum. b Fibrilläres Bindegewebe. c u. c' Pigmenthaltige Rundzellen. In Alkohol gehärtetes, mit Karmin gefärbtes, in Kanadabalsam eingeschlossenes Präparat. Vergr. 250.

Bei sehr bedeutender Zufuhr von Staub können sich auch Erweichungsprocesse, sowie periglanduläre Entzündungen und Gewebswucherungen einstellen, die zu Verwachsungen mit der Umgebung, nicht selten auch zu einer Ulceration benachbarter Gewebe führen.

Eine andere Wirkung haben selbsverständlich **chemisch wirksame Fremdkörper**, sowie lebende Organismen, die sich in den Lymphdrüsen weiter entwickeln. Ihrer Invasion pflegt eine mehr oder minder heftige Entzündung oder lebhafte Zellwucherung nachzufolgen.

Literatur über Ablagerung von Fremdkörpern in den Lymphdrüsen.

Arnold, Staubinhalation und Staubmetastase, Leipzig 1885. Billroth, Beiträge zur patholog. Histologie 1858 p. 135. Gabbi, Le cellule globulifere nei ganglii linfatici. Lo Sperimentale 1889. Grohe, Virch. Arch. 20. Bd. Hindenlang, ib. 79. Bd. Oekonomides, Ueber chron. Bronchialdrüsenaffectionen, I.-D. Basel 1882. Orth, Virch. Arch. 68. Bd. Virchow, Cellularpathologie, 4. Aufl. p. 224.

§ 37. Die acute Entzündung der Lymphdrüsen, die Adenitis acuta, wird am häufigsten durch Entzündungserreger veranlasst, welche ihnen auf dem Lymphwege zugeführt werden. In manchen Fällen kann man nachweisen, dass Bakterien die Ursache sind, in anderen lässt sich über die Natur des Giftes Sicheres nicht eruiren. Eine frisch entzündete Lymphdrüse ist mehr oder weniger, oft sehr bedeutend geschwellt. Auf dem Durchschnitt erscheint sie geröthet, feuchter, succulenter und weicher als unter normalen Verhältnissen. Mitunter enthält sie auch hämorrhagische Herde. Die Röthung betrifft entweder nur die Rinde oder Rinde und Marksubstanz. In späteren Stadien der Entzündung tritt die Röthung wieder zurück; der Durchschnitt der Drüsen ist buntgefleckt oder durchgehends grauweiss oder gelblichweiss oder weiss.

In den gerötheten Partieen sind die Blutgefässe stark gefüllt und erweitert. Dabei ist das Maschenwerk der Lymphdrüsen sowohl ausserhalb als innerhalb der Follikel durch Anhäufung von Zellen und Flüssigkeit ausgedehnt. In den Lymphbahnen liegen oft reichlich grosse epitheloide Zellen, die wohl nichts anderes als abgestossene Endothelien Sehr oft liegen in denselben auch rothe Blutkörperchen. blassen Lymphdrüsen hat die Zahl der Zellen noch mehr zugenommen, dagegen ist die Hyperämie zurückgegangen. Das Reticulum pflegt im Beginn nicht merkbar verändert zu sein, bei eiterigen Entzündungen

kann es stellenweise zu Grunde gehen.

Die Zahl der entzündlich geschwellten Lymphdrüsen ist gegebenen Falls sehr verschieden. Bald ist nur eine einzige, bald eine ganze Gruppe ergriffen. Die bei venerischen und syphilitischen Infectionen auftretenden Drüsenschwellungen, namentlich jene der Inguinalgegend,

werden häufig als Bubo bezeichnet.

Die Ausgänge der acuten Entzündung sind entweder die Resolution und die Restitutio ad integrum, oder Nekrose, Gangran, Verkäsung und Vereiterung, oder Verödung und Induration. Ehe es zu einem der genannten Ausgänge kommt, treten an den lymphatischen Elementen meist verschiedene Veränderungen auf. Manche Zellen sind fettig degenerirt und in Zerfall begriffen oder bereits zu Detritushäufchen zerfallen. Andere wieder sind in trübe, blasse, nekrotische, kernlose Schollen umgewandelt (Coagulationsnekrose), oder es hat sich aus ihnen eine körnige Fibrinmasse gebildet. Wieder andere Zellen sind vergrössert, wie hydropisch gequollen. Noch andere zeigen das Aussehen von epitheloiden Zellen, d. h. sie sind vergrössert, stärker gekörnt, und besitzen einen hellen, bläschenförmigen Kern mit Kernkörperchen. Ferner kommen grosse Zellen vor, welche andere lymphatische Elemente oder Bruchstücke von solchen, sowie von rothen Blutkörperchen in sich aufgenommen haben. Endlich findet man oft auch zahlreiche Eiterkörperchen, deren Kerne in 2-3 Bruchstücke zerfallen sind, so namentlich bei eiterigen Entzündungen. Diese nur mikroskopisch erkennbaren Veränderungen leiten in wechselnder Combination die verschiedenen Ausgänge ein.

Bei der Resolution werden die mehr oder weniger veränderten Rundzellen wieder resorbirt und abgeführt. Die Lymphdrüse wird dabei schlaff, erscheint wieder hyperämisch und geht erst allmählich in den normalen Zustand über. Bei der Vereiterung treten da und dort gelblichweisse Herde auf, innerhalb welcher das Gewebe sich zu Eiter verflüssigt. Nicht selten wandelt sich die ganze Lymphdrüse in einen flüssigen Eiterherd um, und es greift die Entzündung auf die Nachbarschaft über. Sitzt die Drüse unter der äusseren Haut, so bemerkt man an der betreffenden Stelle Röthung und Schwellung. Weiterhin kommt es zum Durchbruch des Eiterherdes in die Umgebung. Unter der Haut gelegene Lymphdrüsen können nach aussen durchbrechen. In anderen Fällen gelangt der Eiter zur Resorption oder er dickt sich ein und wandelt sich in eine käsige Masse um. Bei beiden Ausgängen tritt in der Umgebung des Herdes oder, falls die ganze Lymphdrüse ergriffen ist, in der Kapsel und deren Umgebung eine plastische Entzündung ein. Sie führt zu Bindegewebsneubildung, in deren Gefolge der noch erhaltene Theil der Lymphdrüse sich verhärtet, und allfällig vorhandene Käseherde eine bindegewebige Kapsel erhalten.

Bei der Nekrose sterben grössere oder kleinere Theile der Lymphdrüsen ab, erhalten zunächst ein matt grauweisses Aussehen und werden zugleich sehr zerreisslich. Tritt Zersetzung in diesen Herden hinzu, so werden sie missfarbig grau und wandeln sich in eine übelriechende, schmierige und flüssige Masse um. Ist reichlich Blut in dem Gewebe vorhanden gewesen, oder war eine Hämorrhagie in demselben eingetreten, so sieht die Masse schiefergrau oder schwarz aus. Selbstverständlich wirken nekrotische und zersetzte Massen wieder entzündungerregend und nekrotisirend auf die Umgebung. Bei Eintritt der Heilung stellt sich in der Umgebung bindegewebige Gewebsneu-

bildung ein.

Verödung und Verhärtung des Lymphdrüsengewebes sind Veränderungen, die zu ihrer Ausbildung längerer Zeit bedürfen. Bei ersterer handelt es sich um mangelhafte Wiederbildung lymphatischer Elemente, bei letzterer um Neubildung von Bindegewebe (vergl. § 38).

Ueber die Quelle der im Lymphdrüsenreticulum bei der acuten Entzündung sich anhäufenden Rundzellen hält es schwer, sichere Auskunft zu geben. Wahrscheinlich findet in erster Linie eine Emigration von Leukocyten aus den Blutgefässen statt. Bei nicht eiteriger Entzündung dürfte wohl auch eine Steigerung der Zellproduction eintreten, namentlich in späteren Stadien des Processes.

Literatur über acute Lymphdrüsenentzündung.

Bertherand, Traité des adénites, Paris 1852.
Billroth, l. c. § 36.
Cruveilhier, Traité d'an. pathol. gén. IV, Paris 1862.
Grünfeld, Art. Bubo in Eulenburg's Realencyklopüdie.
Klein, Trans. of the Pathol. Soc. of London XXVIII.
Rollet, Dictionn. encyclop. des sc. méd., art. Bubon, Paris 1870.
Thomas, Rech. sur la dysentérie, Arch. gén. de méd. 2. t. VII.

§ 38. Die chronischen Entzündungen der Lymphdrüsen werden am häufigsten durch die Anwesenheit von Bakterien in den Lymphdrüsen, unter denen die Bacillen der Tuberculose die wichtigste Rolle spielen, verursacht, doch können auch fortgesetzte Zufuhr nicht vermehrungsfähiger Fremdkörper durch die Lymphe, ferner auch häufig wiederkehrende oder lange anhaltende Entzündungen in jenen Geweben, aus welchen die Lymphdrüsen ihre Lymphe beziehen, zu dauernden

Lymphdrüsenveränderungen führen, welche gewöhnlich der chronischen

Lymphadenitis zugezählt werden.

Die Folgen chronischer Staubzufuhr sind bereits in § 36 besprochen worden. Unter den häufig sich wiederholenden oder lange anhaltenden Gewebsentzündungen sind namentlich Entzündungen der Haut und des Darmtractus zu erwähnen. Am häufigsten stellen sich danach Vergrösserungen der Lymphdrüsen ein, welche auf eine Hypertrophie des Lymphdrüsengewebes, d. h. auf eine Zunahme sämmtlicher Bestandtheile unter Erhaltung des Baues zurückzuführen sind, wobei also das Lymphdrüsengewebe in seiner Beschaffenheit nicht wesentlich von der Norm abweicht.

Zuweilen stellen sich nach häufig wiederkehrender, entzündlicher Schwellung der Drüsen Wucherungsvorgänge ein, welche zu einer Vermehrung des Bindegewebes der Drüsen, einer fibrösen Hyperplasie des Lymphdrüsengewebes führen (Fig. 53), wobei die Lymphdrüsen

Fig. 53. Fibröse Hyperplasie Lymphdrüsen. a Verdickte Kapsel. b Züge fibrösen Gewebes innerhalb der Lymphdrüse. c Reste des lymphadenoiden Gewebes. In Alkohol gehärtetes, in Hämatoxylin gefärbtes, in Kanadabalsam eingeschlossenes Präparat.



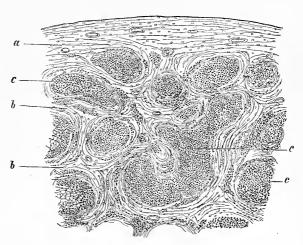

von derben Bindegewebskapseln (a) umschlossen und von ebensolchen Strängen (b) durchzogen werden oder durch eine mehr gleichmässig ausgebreitete fibröse Hypertrophie des Stützgewebes sich verhärten. Es schliessen sich diese **Hypertrophieen** also ganz an jene an, welche sich nach chronischer Staubzufuhr und nach acuten Entzündungen, die mit Gewebsnekrose und Vereiterung verbunden sind (§ 37), einstellen können, und es sind offenbar auch die Bedingungen ihrer Entstehung ähnliche. Greift die entzündliche Gewebshyperplasie auch auf die Umgebung der Drüsen über, so können benachbarte Organe, wie z. B. Venen, Bronchien, der Oesophagus etc., mit denselben verwachsen. Tritt später in den Drüsen, wie dies z. B. bei hochgradiger Staubablagerung in den Lungenlymphdrüsen geschieht, Zerfall ein, so kann derselbe auch auf die benachbarten, mit den Lymphdrüsen verwachsenen Gewebe übergreifen.

Literatur über chronische Lymphadenitis.

Bergmann, Gerhardt's Handb. d. Kinderkrankheiten. Bertherand, l. c. § 37.

Billroth, Beitr. z. pathol. Histol. 1858.

Birch-Hirschfeld, v. Ziemssen's Handb. d. spec. Pathol. XIII.

Lancereaux, Traité d'anat. pathol. II, Paris 1881, und Atlas d'anat. pathol. obs. XII et XIII, Paris 1871.
Lionville, Arch. de phys. 1869.

Oekonomides, l. c. § 36.

§ 39. Die **Tuberculose der Lymphdrüsen** wird am häufigsten durch Einschleppung von Bacillen mit der Lymphe, seltener durch Infection vom Blute aus verursacht und beginnt am häufigsten in den Lymphknoten und Strängen, seltener in den Sinus. Haben sich die eingeschleppten Bacillen bis zu einem gewissen Grade vermehrt, so erscheinen unter den Leukocyten ein- und zweikernige epitheloide Zellen (Fig. 54 a), späterhin auch Riesenzellen (c), welche zu einem Theile



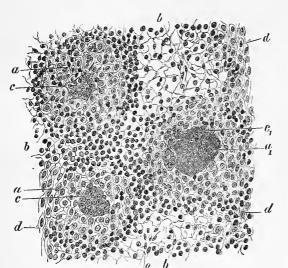

Bacillen einschliessen und, sich aneinander lagernd und die ursprünglich vorhandenen Leukocyten verdrängend, schliesslich die bekannten grosszelligen Tuberkelknötchen (Figur 54 a) bilden.

Fig. 54. Frische Lymphdrüsentuberculose. a Frischer Tuberkel mit Riesenzellen (c). a_1 Verkäster Tuberkel mit zwei Riesenzellen (c_1) . b Lymphdrüsengewebe. d Grosszelliges Gewebe. e Blutgefäss. In Müller'scher Flüssigkeit gehärtetes, mit Hämatoxylin gefärbtes, in einem Reagirröhrchen ausgeschütteltes, in Kanadabalsam eingeschlossenes Präparat. Vergr. 150.

Die Eruption von Tuberkeln kann mit mehr oder weniger intensiven Entzündungserscheinungen verbunden sein, denen zufolge die Lymphdrüsen geschwellt und geröthet erscheinen. Die Zahl der im Gewebe vorhandenen Leukocyten nimmt dabei zu, zum Theil durch Auswanderung von farblosen Blutkörperchen aus den Blutgefässen, wahrscheinlich auch durch eine gesteigerte Production von Lymphzellen. Sind bereits ausgebildete (a) und verkäste (a_1) Tuberkel vorhanden, so erkennt man auf der Schnittfläche hellgraue und weissliche Knötchen.

Im weiteren Verlaufe des Processes entstehen in den geschwellten Lymphdrüsen durch fortgesetzte Bildung verkäsender Tuberkel oft grössere, gelblichweisse Käseherde, welche weiterhin untereinander confluiren, und es kann nach einiger Zeit die ganze Lymphdrüse oder wenigstens ein grosser Theil derselben in eine käsige Masse umgewandelt werden, welche später erweicht oder verkalkt.

Nicht selten sind bei Entwickelung der Lymphdrüsentuberkel die entzündlichen Erscheinungen und die Anhäufung von Leukocyten im Drüsenparenchym sehr geringfügig. Die ganze Erkrankung besteht alsdann wesentlich in einer fortschreitenden Neubildung von epitheloiden Zellen, welche kleine knötchenförmige Herde bilden, die späterhin confluiren (Fig. 55 b, c), so dass das lymphadenoide Gewebe (a) mehr und

mehr verringert und auf einzelne Stränge reducirt wird, während das übrige Gewebe aus grossen rundlichen (b) und sternförmigen oder spindeligen (c) Zellen besteht, welche sich wesentlich von den Lymphkörperchen unterscheiden. Verkäsungsprocesse pflegen hierbei lange auszubleiben, doch kann sich das grosszellige Gewebe nach einiger Zeit

da oder dort in eine gleichmässig hyaline oder aus glänzenden Schollen zusammengesetzte kernlose Masse umwandeln.

Fig. 55. Tuberculöse grosszellige Lymphdrüsen hyperplasie. a Restelymphadenoiden Gewebes. b Grosszelliges Rundzellengewebe. c Spindelzellengewebe. In MÜLLER'scher Flüssigkeit gehärtetes, mit Alaunkarmin gefärbtes, in Kanadabalsam eingeschlossenes Präparat. Vergrösserung 150.



Die geschilderten Wucherungsvorgänge, welche anatomisch zu einer grosszelligen Hyperplasie des Lymphdrüsen verbunden, und es wachsen dieselben dabei zu taubenei- bis hühnereigrossen Tumoren heran, welche derb und fest sind und auf der Schnittfläche entweder gleichmässig grau durchscheinend aussehen oder aus kleinen grauen Körnern zusammengesetzt erscheinen. Längere Zeit der Luft ausgesetzt, pflegt sich die Schnittfläche etwas zu bräunen; sind Verkäsungen aufgetreten, so enthält das Gewebe gelbliche, dem Gewebe einer Kartoffel ähnliche Herde.

Die grosszellige Hyperplasie der Lymphdrüsen mit spät und in beschränkter Verbreitung auftretender Verkäsung gehört zu den gutartigen Formen der tuberculösen Lymphdrüsenerkrankung, welche chronisch verläuft und lange auf die Lymphdrüsen beschränkt zu bleiben pflegt. Sie kommt besonders häufig an den Lymphdrüsen des Halses vor, ist indessen auch an peribronchialen Lymphdrüsen nicht selten und verbindet sich hier häufig mit Pigmentinduration, wie sie durch inhalirten Kohlenstaub herbeigeführt wird.

In manchen Fällen, welche namentlich bei Kindern zu Beobachtung kommen, ist die Vermehrung der Tuberkelbacillen in den Lymphdrüsen und die daran sich anschliessende zellige Wucherung und Entzündung sehr rasch von Verkäsung gefolgt, so dass die Lymphdrüsen, kaum dass sie etwas vergrössert sind, auch schon käsige Einschlüsse enthalten und bei stärkerer Vergrösserung im Wesentlichen aus einer weichen, später oft sich theilweise verflüssigenden Käsemasse bestehen, welche nach aussen nur durch eine dünne Lage nicht verkästen, verhärteten Gewebes abgegrenzt ist. Das Mikroskop zeigt, dass die tuberculöse Gewebswucherung um die Käseknoten nur einen schmalen Saum bildet und sofort der Verkäsung verfällt. Diese Form von tuberculöser Lymphdrüsenerkrankung wird von den Klinikern mit Vorliebe als scrofulöse Lymphadenitis bezeichnet, da sie am häufigsten bei Kin-

dern auftritt, welche Erscheinungen bieten, die gewöhnlich der Scrofulose zugezählt werden. Sie kommt sowohl an subcutanen als auch an tiefliegenden Lymphdrüsen, z. B. an den Mesenterialdrüsen vor, ergreift meist eine ganze Drüsengruppe und muss in Rücksicht auf die verhältnissmässig rasch eintretende Verkäsung als eine maligne Form der Tuberculose angesehen werden. Ob sie in allen Fällen nur durch die Anwesenheit von Tuberkelbacillen verursacht wird, oder ob nicht auch noch andere Schädlichkeiten mitwirken, muss noch festgestellt werden.

Literatur über Tuberculose der Lymphdrüsen.

Arnold, J., Virch. Arch. 87. Bd.

Baumgarten, Sammlung klin. Vortr. von Volkmann Nr. 218, und Zeitschr. f. klin. Med. IX 1885.

Cornil, Journ. de l'anatomie normale et pathol. 1878.

Fränkel, A., Zeitschr. f. Heilk. 1885.

Koch, Berlin. klin. Wochenschr. 1882 Nr. 5.

Köster, Virch. Arch. 48. Bd.

Oekonomides, Ueber chron. Bronchialdrüsenaffectionen, I.-D. Basel 1882.

Schuchardt und Krause, Fortschritte d. Med. I Nr. 9. Schüppel, Die Lymphdrüsentuberculose, Tübingen 1871.

§ 40. **Syphilitische Infectionen** der Lymphdrüsen kommen namentlich durch specifische Verunreinigung der ihnen zuströmenden Lymphe, seltener durch Blutmetastasen zu Stande, und es pflegt schon der syphilitischen Initialsklerose eine wenig empfindliche Schwellung der nächstgelegenen Lymphdrüsen, welche als indolente Bubonen bezeichnet werden, nachzufolgen. Im weiteren Verlauf schliessen sie sich an die verschiedensten secundären Entzündungsprocesse an, während die gummösen Gewebsherde gewöhnlich nicht zu Drüsenerkrankungen führen.

Die inficirten Lymphdrüsen sind mehr oder weniger geschwellt und können die Grösse einer Walnuss erreichen. Die Schwellung ist wesentlich durch eine Anhäufung von leukocytären Zellen verursacht, und es pflegt das Gewebe auch nach langer Zeit noch einen kleinzelligen Charakter zu behalten. Nach kürzerem oder längerem Bestande, welcher die Primäraffection nicht selten erheblich überdauert und Monate, ja sogar Jahre betragen kann, pflegen sich die vergrösserten Lymphdrüsen gewöhnlich durch Verminderung der in ihrem Gewebe enthaltenen Rundzellen wieder zurückzubilden, doch kommt es vor, dass der Process zu fibröser Induration oder auch zu Vereiterung oder Verkäsung der erkrankten Lymphdrüsen führt.

Bei Lepra enthalten die afficirten Lymphdrüsen meist reichlich

grosse bacillenhaltige Zellen und freie Bacillen.

Literatur über Syphilis der Lymphdrüsen.

Bäumler, v. Ziemssen's Handb. d. spec. Path. III 1886.

Cornil, Gaz. méd. de Paris 1878, und Journ. de l'anat. et de la phys. 1878.

Doyen, Arch. gén. de méd. 1883.

Lancereaux, Traité de la syphilis, Paris 1873.

Lang, Vorles. üb. Pathol. u. Ther. der Syphilis, Wiesbaden 1885.

Virchow, Die krankh. Geschw. II.

Wadja, Vierteljahrsschr. f. Derm. u. Syph. II 1875.

§ 41. Das Lymphdrüsengewebe gehört zu jenen Geweben, in denen stets eine lebhafte Neubildung von Zellen auftritt, und es sind namentlich gewisse Stellen innerhalb der Lymphkolben, die sog. Keimcentren, innerhalb welcher neue Zellen in Menge producirt werden (vergl. § 71

Fig. 90 des allgem. Theils).

Nicht selten wird das Gewebe der Lymphdrüsen zum Sitz hyperplastischer Wucherungen, bei denen die einzelnen Bestandtheile derselben, d. h. sowohl die freien Leukocyten als auch das reticuläre Stützgewebe und dessen Zellen zunehmen, so dass die ganze Drüse sich vergrössert. Die Ursache und die Bedeutung dieser Wucherung ist in der Mehrzahl der Fälle eine dunkle. Manches spricht dafür, dass es sich zum Theil um infectiöse Zustände handelt, so dass danach die Veränderungen den Wucherungen bei Tuberculose und Syphilis sich anschliessen würden, doch fehlt es zur Zeit an Beweisen, dass diese Annahme richtig ist. Da häufig nicht nur einzelne Lymphdrüsen, sondern verschiedene Gruppen von solchen, sowie auch das lymphadenoide Gewebe der Milz und des Darmtractus die nämlichen Wucherungen eingehen, so können offenbar die Bedingungen der Wucherung und der Neubildung lymphadenoiden Gewebes überall da gegeben sein, wo solches vorhanden ist. Zuweilen entwickelt sich solches auch an Stellen, an denen es normaler Weise nicht vorkommt, und es gewinnt danach den Anschein, als ob, wie dies bei bösartigen Geschwülsten der Fall ist, das wuchernde Gewebe auch Metastasen bilden würde. Es ist danach auch nicht möglich, diese Bildungen von den ächten Geschwülsten scharf abzugrenzen.

Die geschwulstartigen Lymphdrüsenknoten, welche durch eine Zunahme des lymphadenoiden Gewebes charakterisirt sind, werden entweder als **Lymphome** oder als **Lymphadenome**, von manchen Autoren auch als Lymphosarkome bezeichnet, und es werden

je nach ihrem Bau weiche und harte Formen unterschieden.

Das weiche Lymphadenom präsentirt sich als eine weiche, fast fluctuirende Geschwulst, deren Schnittfläche eine hellgraue oder grauweisse oder oder hellgrauröthliche Farbe besitzt. Zuweilen sieht man innerhalb dieses Gewebes kleine rothe Inseln, erweiterten Gefässen oder kleinen Extravasaten entsprechend. Von der Schnittfläche lässt sich reichlich trüber Saft abstreichen. Periadenitische Veränderungen fehlen, dagegen können benachbarte Lymphdrüsen zu einem einzigen Tumor sich vereinigen. Zuweilen enthalten die Tumoren verkäste Einschlüsse. Der abgestrichene Saft besteht aus kleinen Rundzellen, zum Theil auch aus grösseren Zellen; endlich findet man auch Spindelzellen (von den Gefässwänden), rothe Blutkörperchen und durch Zerfall von Zellen freigewordene Kerne.

Die Untersuchung von Schnittpräparaten ergibt zunächst, dass die Lymphfollikel mächtig vergrössert sind. Es kann ferner das Bindegewebe der Marksubstanz verschwunden, und das ganze Gewebe der Rindensubstanz ähnlich geworden sein. Das Reticulum ist gegen die Norm verdickt und beherbergt eine grosse Masse lymphatischer Elemente. Danach handelt es sich also um Neubildung eines Gewebes, welches

demjenigen der Lymphdrüsenfollikel ähnlich ist.

Die Lymphadenombildung tritt gleichzeitig an mehreren Drüsen einer Gruppe auf und bleibt dann entweder auf dieselbe beschränkt oder ergreift successive neue Gruppen. Sehr häufig erkranken auch andere Theile des lymphatischen Apparates, so namentlich die Follikel der Milz, ferner die Schleimhaut des Darmtractus, besonders an jenen Stellen, die schon normaler Weise lymphadenoides Gewebe enthalten,

also die Follikel der Zunge, der Tonsillen, des Magens und des Darmes. Auch die Thymus kann sich bei jungen Individuen daran betheiligen.

Aber auch an Stellen, welche normaler Weise kein lymphatisches Gewebe enthalten, können sich Lymphadenome entwickeln, so z. B. in

der Leber, den Nieren, den Ovarien etc.

Das Blut verhält sich in den einzelnen Fällen verschieden, und man kann danach drei Formen unterscheiden. Die erste Form verläuft ohne nachweisliche Erkrankung des Blutes. Bei der zweiten finden sich gewöhnlich Blutveränderungen, namentlich Oligo- und Poikilocythämie. Diese beiden Formen werden vielfach als Hodgkin'sche Krankheit, oder als Adenie (Trousseau) oder als Lymphosarkom (Virchow) oder als lymphatisches Lymphom oder als malignes Lymphom (Видкотн) oder endlich als Pseudoleukämie (Сонинем) bezeichnet. Die letzte Benennung sollte correcter Weise nur dann angewendet werden, wenn durch das Leiden die Menge des Hämoglobins und die Zahl der rothen Blutkörperchen abnehmen, sich sonach mit der Lymphdrüsenerkrankung eine Anamie verbindet.

Die dritte Form ist durch eine Vermehrung der farblosen Blut-körperchen im Blute, also durch Leukämie (§ 4) charakterisirt, und es werden danach die Drüsentumoren als leukämische Lymphome oder

Lymphadenome bezeichnet.

Das harte Lymphadenom tritt primär am häufigsten an den oberflächlich gelegenen Lymphdrüsen auf. Im weiteren Verlaufe erkranken alsdann neue benachbarte Gruppen. Nimmt dasselbe von einem Theil der Halslymphdrüsen seinen Ausgang, so erkranken später die übrigen Hals-, ferner die Brust- und Bauchlymphdrüsen, welche in der Nähe der grossen Gefässstämme liegen. Die Drüsen wandeln sich dabei in derbe, zähe, bald elastisch nachgiebige, bald mehr harte Knoten um, welche zusammen ganze Pakete bilden. Die einzelne Lymphdrüse kann dabei die Grösse einer Walnuss erreichen.

Die Schnittfläche der Knoten wölbt sich nur wenig über die Oberfläche vor und lässt nur spärlich Flüssigkeit austreten; ihr Aussehen ist blass, gelblich-weiss, bald durchscheinend, bald opak; zuweilen enthalten sie kleine Hämorrhagieen.

Die Kapsel der Lymphdrüsen und die Umgebung zeigt meist keine

erhebliche fibröse Verdickung.

Die mikroskopische Untersuchung ergibt, dass der lymphadenoide Bau noch erhalten ist, dagegen erscheinen die Zellen vermehrt, das Reticulum mehr oder weniger erheblich verdickt. Die Zellen gleichen den normalen Lymphkörperchen, wenige sind grösser oder mehrkernig. Die Balken des Reticulums sind breiter, feinstreifig, auch ist ihre Zahl vermehrt, das Netz dichter, die Maschen enger. Follikel und Lymphbahnen sind nicht mehr zu unterscheiden. Die Adventitia der Gefässe ist verdickt und besteht aus glänzenden Bindegewebsbündeln. Verfettung, Verkalkung und Erweichung kommen nur selten vor.

Im weiteren Verlaufe kann auch die Follicularsubstanz der Milz erkranken und in derselben Weise wie die Lymphdrüsen sich in harte Knoten umwandeln. Niemals erkrankt dagegen bei der harten Form des Lymphadenoms die Milz primär. Ferner können sich auch in dem lymphadenoiden Gewebe des Darmtractus und der Thymus ähnliche Knoten bilden. Mitunter treten auch im Knochenmark, in der Leber, den Nieren, den Lungen etc. Metastasen auf. Leukämie kommt dabei

nicht vor.

Zwischen hartem und weichem Lymphadenom gibt es auch Uebergangsformen.

Langhans hat vorgeschlagen, sowohl die mit, als die ohne Leukämie Zur Unterscheiverlaufende Lymphadenombildung Adenie zu nennen. dung beider Formen wäre alsdann erstere als leukämische, letztere als einfache Adenie zu bezeichnen. Eine solche Unterscheidung wäre jedenfalls der jetzt herrschenden Willkür in der Benennung vorzuziehen. Worauf die Unterschiede zwischen der leukämischen und der einfachen Adenie beruhen, ist vollkommen unbekannt. Es sind einzelne Fälle beobachtet, bei welchen eine einfache Adenie in eine leukämische überging, und umgekehrt.

Die Milz betheiligt sich sowohl bei der einfachen als bei der leukämischen Adenie. Im ersteren Falle ist sie bald fest, bald weich, die Follikel sind vergrössert bis zu Haselnussgrösse, graugelb, oft gefässreich, ekchymosirt. Nur selten ist sie stärker erkrankt als die Lymphdrüsen. Umgekehrt tritt bei der leukämischen Adenie die Affection der Milz oft

sehr in den Vordergrund.

C. Bayer (Prager Zeitschr. f. Heilkunde III 1885) gibt an, dass beim Hund nach Entfernung von Lymphdrüsen unter Umständen Neubildung derselben eintritt. Die Entwickelung der neuen Lymphdrüsen geht wahrscheinlich im Fettgewebe vor sich.

Literatur über Lymphadenom.

Arnold, Ueber Kern- und Zelltheilung bei acuter Hyperplasie der Lymphdrüsen und der Milz, Virch. Arch. 95. Bd. 1884.

Bergmann, Gerhardt's Handb. d. Kinderkrankh. Cohnheim, Virch. Arch. 33. Bd., und Allg Pathol. I 1882.

Cornil, Arch. gén. II 1865.

Demange, De la lymphadénie, Thèse de Paris 1874.

Eberth, Virch. Arch. 49. Bd.

Flemming, Studien über die Regeneration der Gewebe, Arch. f. mikrosk. Anat. XXIV 1884. Hodgkin, Med.-chir. Trans. XVII 1832.

Hubert, Les néoplasmes des gangl. lymphat., Paris 1878. Lancereaux, Traité d'anat. pathol. II, Paris 1881. Langhans, Virch. Arch. 54. Bd.

Malassez, Bullet. de la soc. anatom. 1872.

Murchison, Pathol. Trans. XXI p. 372.

Paulsen, Zellvermehrung in hyperplastischen Lymphdrüsen und Tonsillen, Arch. f. mikrosk. Anat. XXIV.

Potain, Dictionn. encyclop. des scienc. méd. 2. sér. 3. vol. p. 520, 1870.

Ribbert, Ueber Regeneration und Entzündungen der Lymphdrüsen, Beitr. z. path. Anat. v. Ziegler VI 1889.

Salkowsky, Leukämie, Virch. Arch. 50. Bd.

Schmutziger, Leukämie, Arch d. Heilk. XV 1874.

Schulz, B., Arch. d. Heilk. 1874.

Trélat, Lymphadenom, Gaz. hebdom. 1877. Virchow, Geschwülste II. Bd. Wagner, Härting und Hesse, Eulenberg's Vierteljahrsschr. XXX u. XXXI.

Winiwarter, Lymphadenom, v Langenbeck's Arch. XVIII 1875. Wunderlich, Arch. d. Heilk. VII. Bd.

Sarkome der Lymphdrüsen sind ziemlich seltene Geschwülste, welche meist solitär, seltener gleichzeitig in mehreren Lymphdrüsen einer Gruppe zugleich auftreten, welche sich zu einer knotigen Geschwulstmasse vereinigen. Bei ihrem Wachsthum können sie die Grenzen der Drüsen überschreiten, in die Nachbarschaft einbrechen und bei subcutaner Lage mit der Haut verwachsen. Ebenso bilden sich auch Metastasen in verschiedenen Organen, wobei aber im Gegensatz

zu den Lymphadenomen die nächstgelegenen Lymphdrüsen meist freigelassen werden. Es kommen sowohl weiche, kleinzellige Rundzellen-



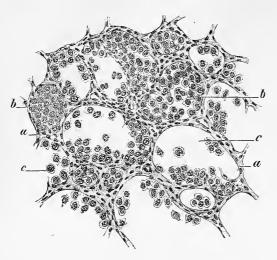

sarkome, als auch Spindelzellensarkome, Fibrosarkome und Alveolärsarkome (Fig. 56) oder alveoläre Angiosarkome vor. Die beiden letzteren zeigen einen krebsähnlichen Bau, indem Zellen mit epithe-lialem Charakter (b c) in Nestern gruppirt innerhalb eines alveolär gebauten Stromas (a) liegen.

Fig. 56. Alveolärsarkom der Lymphdrüsen. a Stroma. b Zellnester. c Alveolen mit einzelnen Zellen. In MÜLLER'scher Flüssigkeit gehärtetes, mit Alaunkarmin gefärbtes, in Kanadabalsam eingeschlossenes Präparat. grösserung 100.

Nach den Angaben der Autoren nimmt die Sarkomentwickelung von verschiedenen Gewebspartieen ihren Ausgang. So soll bei dem Alveolärsarkom die Umgebung der Gefässe wesentlich der Entwickelungsboden sein (Putiata). In anderen Fällen, namentlich bei den Spindelzellensarkomen, soll das Bindegewebsgerüst in Wucherung gerathen (Winiwarter). Von Anderen (Putiata) wird wieder angegeben, dass die lymphatischen Elemente zu Geschwulstzellen werden.

Literatur über Lymphdrüsensarkome.

Bergmann, l. c. § 41.

Billroth, Beiträge zur pathol. Histologie, Berlin 1858. Lancereaux, Traité d'anat. pathol. II. Langenbeck, Deutsche Klinik 1860 Nr. 47.

Neelsen, Unters. über den Endothelkrebs, Dtsch. Arch. f. klin. Med. 31. Bd.

Putiata, Ueber Sarkom der Lymphdrüsen, Virch. Arch. 69. Bd.

Winiwarter, l. c. § 41.

Zahn, Arch. der Heilk. 1874.

Alle Geschwülste, welche Metastasen machen, können secundär auch in den Lymphdrüsen zur Entwickelung kommen. Am häufigsten ist dies bei Krebsen der Fall, wobei die Lymphdrüsen sich vergrössern und gleichzeitig ihr Aussehen ändern. Meist zeigt die Schnittfläche eine markig weisse Beschaffenheit, und man erhält beim Abstreifen mehr oder weniger reichlich Krebssaft. Selbstverständlich sind indessen die entarteten Drüsen nicht immer gleich, da ja auch die primären Krebse, denen die Metastasen gleichen, verschieden aussehen. Der Bau der Muttergeschwulst kommt meist in den Lymphdrüsenmetastasen zu besonders schöner Ausbildung. Ebenso machen auch die Metastasen dieselben Veränderungen durch wie die Mutter-

Durch die Krebswucherung wird das Lymphdrüsengewebe verdrängt und substituirt. Die auf dem Lymphwege eingeführten Krebszellen vermehren sich zunächst innerhalb der Lymphbahn. Weiterhin bilden sie Krebszellennester, während sich aus dem Lymphdrüsengewebe das Stroma des Krebses entwickelt. Beginnende krebsige Entartung der Lymphdrüsen ist oft makroskopisch nicht zu erkennen und muss mit dem Mikroskope aufgesucht werden. Mitunter ist auch vorgeschrittene Krebsbildung am frischen Präparat ohne mikroskopische Untersuchung nicht sicher zu diagnosticiren.

Wie die Krebsmetastasen, so nehmen auch die Sarkommetastasen von eingeschleppten Zellen, welche innerhalb der Lymphbahnen liegen,

ihren Ausgang.

Literatur über metastatische Lymphdrüsengeschwülste.

Affanasiew, Krebsentwickelung, Centralbl. f. d. med. Wiss. 1876.

Billroth, Neue Beobachtungen über die feinere Structur pathologisch veränderter Lymphdrüsen, Virch. Arch. 21. Bd. 1861.

Bozzolo, Verbreitung der Krebsneubildung in den Lymphdrüsen, Centralbl. f. d. med. Wiss. 1876, und Annali Univers. di Medicina 1876.

Gussenbauer, Die Entwickelung secundürer Lymphdrüsengeschwülste, Prager Zeitschr. f. Heilk. II 1881.

VIERTER ABSCHNITT.

Pathologische Anatomie des Knochensystemes.

I. Pathologische Anatomie der Knochen.

1. Die Veränderungen des Knochenmarkes bei verschiedenen normalen und pathologischen Zuständen.

§ 44. Das Knochenmark kindlicher Individuen bildet in sämmtlichen Knochen ein weiches, lebhaft roth gefärbtes Gewebe, welches durch einen grossen Reichthum an Zellen und an Blutgefässen ausgezeichnet ist und als lymphoides Mark bezeichnet wird.

Das Stützgewebe besteht aus verästigten Zellen, welche ein zartes Netzwerk bilden, dessen Fäden an der Aussenfläche der Gefässwände sich festheften. Die reich entwickelten Capillaren und Venen sind weit

und dünnwandig.

Die meisten der in dem Reticulum gelegenen Zellen sind rundlich und besitzen entweder einen hellen, bläschenförmigen, mit glänzenden Kernkörperchen und Kernfäden versehenen, oder aber einen frisch schwer zu sehenden, undeutlich abgegrenzten, homogen erscheinenden Kern. Die Grösse der Zellen ist variabel, doch sind die Zellen mit den bläschenförmigen Kernen im Allgemeinen grösser als diejenigen mit den homogenen Kernen; zugleich ist ihr Protoplasma stärker gekörnt. Durch kernfärbende Stoffe werden die homogenen Kerne stärker gefärbt als die bläschenförmigen.

Neben diesen die Hauptmasse bildenden Zellen enthält das lymphoide Knochenmark stets noch Rundzellen mit eosinophilen Körnern, platte fettlose und kugelige fetthaltige Zellen, kernhaltige und kernlose rothe Blutkörperchen, blutkörperchen- und pigmenthaltige Zellen, sowie ein- und mehrkernige Riesenzellen. Die letzteren liegen mit Vorliebe an der Oberfläche der Knochenbälkchen, kommen indessen auch im

Innern des Knochenmarks vor.

Nach Untersuchungen von Neumann, Bizzozero, Cohnheim, Tizzoni, Rindfleisch, Hayem, Grohé, Denys, H. E. Ziegler und Anderen steht das Knochenmark zur Blutbildung in Beziehung, und es werden die in demselben enthaltenen kernhaltigen rothen Blutkörperchen als Vorstufen der ausgebildeten rothen Blutkörperchen angesehen. Das Vorkommen blutkörperchenhaltiger Zellen im Knochenmark spricht dafür, dass daselbst auch rothe Blutkörperchen zerstört werden.

Das Knochenmark ist in den ersten Jahren am zellreichsten. Mit zunehmendem Alter nimmt die Zahl der Zellen namentlich in den langen Röhrenknochen ab, und gleichzeitig wandelt sich der grösste Theil der Stützzellen durch Aufnahme von Fett in Fettzellen um. Nach dem 14.—16. Jahre pflegt das Mark der Röhrenknochen wesentlich aus Fettgewebe zu bestehen, das bei geringem Blutgehalt gelb, bei stärkerem Blutreichthum gelbroth aussieht und auf der Schnittfläche einen fettigen Glanz besitzt. Es wird als Fettmark dem lymphoiden Mark gegenübergestellt, doch ist zu bemerken, dass zwischen beiden vielfache Uebergangsformen vorkommen. In den platten Knochen sowie in den kurzen spongiösen Knochen bleibt das Knochenmark dauernd roth und behält die Beschaffenheit des lymphoiden Markes oder wird durch Aufnahme von Fett zu einer Uebergangsform zwischen diesem und dem

Nach Tizzoni soll sich das Fettmark nach Exstirpation der Milz in lymphoides Mark umwandeln und reichlich rothe Blutkörperchen

produciren.

Im höheren Alter nimmt zuweilen der Gehalt des Knochens an freien Zellen noch erheblich ab, ohne dass zugleich Fett auftritt. Der frei werdende Raum wird durch eine mucinhaltige klare Flüssigkeit ausgefüllt. Da hierdurch das Knochenmark eine gallertige, durchscheinende Beschaffenheit erhält, wird es als Gallertmark bezeichnet.

Literatur über das normale Knochenmark und über seine Rolle als Blutbildner und als Blutzerstörer.

Affanasiew, Dtsch. Arch. f. klin. Med. XXXV 1884.

Arnold, Kerntheilungsfiguren in Knochenmarkzellen, Virch. Arch. 93. u. 97. Bd.

Bayerl, Entstehung rother Blutkörperchen im Knorpel am Ossificationsrande, Arch. f. mikrosk. Anat. XXIII 1884.

Bizzozero, Gaz. med. Lombard. 1868 u. 1869, Sul midollo degli ossa, Napoli 1869, ref. in Virch. Arch. 52. Bd. 1871, Centralbl. f. die med. Wiss. 1868, 1869, 1880 u. 1881, und Atrophie der Fettzellen des Knochenmarks, Arch. f. mikr. An. XXXIII 1889.

Denys, Sur la structure de la moëlle des os et de la genèse du sang chez les oiseaux. La Cellule IV 1888.

Fenger, Zeitschr. f. wiss. Zool. XXII.

Flemming, Zellsubstanz, Kern und Zelltheilung, Leipzig 1882.

Frey, Handb. d. Histol. u. Histochemie d. Menschen, Leipzig 1870.

Geelmuyden, Das Verhalten des Knochenmarkes in Krankheiten und die physiologische Function desselben (Literaturübersicht und eigene Untersuchungen), Virch. Arch. 105. Bd. 1886.

Gegenbaur, Jenaische Zeitschrift f. Med. u. Naturw. I-III.

Grohé, Berl. klin. Wochenschr. 1881 u. 1884.

Hayem, Du sang et de ses altérations anatomiques, Paris 1889. Hoyer, Zeitschr. f. wiss. Zool. XXII 1873.

Malassez, Sur l'origine et la formation des globules rouges dans la moelle des os, Arch. de phys. IX 1882.

Morat, Contrib. à l'étude de la moëlle des os, Paris 1873.

Neumann, Centralbl. f. d. med. Wiss. 1868, 1869, 1882. Arch. d. Heilk. X 1869 u. XI 1870, Berl. klin. Wochenschr. 1877, 1878, 1880, und Zeitschr. f. klin. Med. III.

Obstrazow, Virch. Arch. 84. Bd.

Rindfleisch, Arch. f. mikrosk. Anat. XVII.

Rollet, Stricker's Handb. d. Gewebelehre.

Stieda, Die Bildung des Knochengewebes, Leipzig 1872.

Tizzoni e Fileti, Atti dei Lincei ser. III vol. XI 1881.

Werner, Theilungsvorgänge an den Riesenzellen des Knocheumarkes, Virch. Arch. 106. Ed. Ziegler, H. E., Die Entstehung des Blutes der Wirbelthiere, Ber. d. naturforsch. Ges. in Freiburg i. B. IV 1889.

§ 45. Die Betheiligung des Knochenmarks an Allgemeinerkrankungen sowie die primär auftretenden Knochenmarksveränderungen sind, von den Entzündungsprocessen abgesehen, wesentlich dreierlei Art. Zunächst stellen sich in Folge verschiedener Erkrankungen atrophische und degenerative Zustände ein, welche hauptsächlich durch den Schwund des Fettes und durch Abnahme der Zellen, zum Theil auch durch degenerative Veränderungen an den Gewebselementen charakterisirt sind. So kommt es z. B. vor, dass bei senilem Marasmus, bei chronischem Lungenemphysem, bei Lungenschwindsucht, chronischen Nierenleiden, bei Verhungerungstod (Neumann) etc. das Fett des Knochenmarks mehr oder weniger vollkommen schwindet. Bleibt dabei eine Vermehrung der Zellen aus, und wird der frei werdende Raum von mucinhaltiger Flüssigkeit eingenommen, so wird das Mark gallertig durchscheinend, es bildet sich das bereits erwähnte Gallertmark.

Bei manchen Infectionskrankheiten, wie z.B. bei Typhus abdominalis, T. recurrens, T. exanthematicus etc., kommen fettige Degencrationszutände an den Markzellen und den Blutcapillaren vor. Bei Typhus recurrens können sich sogar nekrotische Erweichungsherde

(Ponfick) bilden.

Hiernach gehört also das Knochenmark zu jenen Organen, welche durch allgemeine Ernährungsstörungen sowie durch Veränderungen der Blutbeschaffenheit häufig in Mitleidenschaft gezogen werden. Besonders leicht scheint das Fett verloren zu gehen, doch ist zu bemerken, dass es bei den genannten Zuständen durchaus nicht immer schwindet, dass vielmehr unter anscheinend gleichen Verhältnissen das Fett bald verloren geht, bald erhalten bleibt. Ja, es kommen sogar Fälle vor, in welchen das Fett der Knochen nicht nur nicht schwindet, sondern sogar in abnorm starker Weise sich anhäuft, und zwar nicht nur bei gut genährten fettleibigen, sondern auch bei marantischen Individuen.

Zuweilen tritt eine solche Hypertrophie des Fettgewebes als Complication einer über das ganze Skelet ausgebreiteten Atrophie der Knochensubstanz (s. diese) und der Gelenkknorpel ein und kann hier solche Grade erreichen, dass der fast nur aus Fett bestehende Knochen

ein geringeres specifisches Gewicht erhält als das Wasser.

In sehr vielen Fällen stellt sich bei Schwund des Fettes eine Vermehrung der Knochenmarkzellen ein, so dass das Gewebe mehr und mehr die Beschaffenheit des lymphoiden Knochenmarkes erhält. Es kommt dies namentlich bei Oligamie, Leukamie, chronischer Lungenphthise, chronischen Knocheneiterungen, Krebskachexie vor, ist indessen auch hier keine constante Erscheinung. So fand z. B. Groné bei 157 an Lungenphthise Verstorbenen 119 Mal lymphoides Mark. Bei Typhus abdominalis (Grohé), bei krupöser Pneumonie und bei septischen Er-krankungen (Окти, Litten), bei acuter Endocarditis (Ponfick), bei Pocken (Golgi) etc. kommt lymphoides Mark namentlich dann vor, wenn die Krankheit erst in späten Stadien zum Tode geführt hat.

Das lymphoide Mark ist je nach dem Blutgehalt grauroth bis dunkelroth; bei schweren perniciösen Anämieen kann der ganze Markcylinder der Röhrenknochen dunkelroth, Himbeergelée ähnlich sein. Die Verfärbung beginnt meist an den Epiphysen und schreitet von da weiter. Bei Leukämie ist das Mark oft fleckig. Die einzelnen Theile sehen dabei bald fleischroth bis grauroth, bald mehr grau oder graugelb, zu-

weilen auch gelb oder gelbgrünlich, Eiter ähnlich aus.
Im lymphoiden Mark ist die Zahl der farblosen Markzellen stets eine sehr erhebliche; gleichzeitig pflegen die kernhaltigen und kernlosen rothen Blutkörperchen vermehrt zu sein. Oft enthält das Gewebe auch zahlreiche blutkörperchen- und pigmenthaltige Zellen, so namentlich bei Typhus abdominalis, T. exanthematicus, T. recurrens, Intermittens.

Häufig findet man ferner die Charcot-Neumann'schen Krystalle, kleine, farblose Oktaëder, welche von den Einen für eine mucinähnliche Substanz (Salkowsky), von Andern (Huber) für Tyrosin angesehen werden, das sich erst bei der Fäulniss ausscheidet (vergl. § 1 und § 4).

Die Vermehrung der farblosen und der gefärbten Zellen des Knochenmarkes wird gemeiniglich durch die Annahme einer bei den genannten Erkrankungen auftretenden Wucherung der Knochenmarkzellen erklärt. Ist die Anämie und die Kachexie durch wiederholte Blutungen oder durch irgend eine Organerkrankung entstanden, so darf man diese Wucherung als eine regenerative ansehen.

Nach Neumann, Bizzozero, Hoyer und Anderen kommt indessen auch eine Leukämie vor, bei welcher die Knochenmarksveränderungen primär auftreten und danach als die Ursache der Blutveränderung, die als medullare Leukämie bezeichnet wird, anzusehen sind (vergl. § 4).

Die Vermehrung der kernhaltigen, rothen Blutkörperchen wird gewöhnlich im Sinne einer Steigerung der Blutbildung im Knochenmark gedeutet. Sie kann indessen wohl auch mit einer Verzögerung der Umbildung der jungen Blutkörperchen in die fertige Form zusammenhängen.

Zu der Wucherung der Knochenmarkzellen kann sich bei den angeführten Zuständen auch noch eine verstärkte Ablagerung aus dem Blute hinzugesellen, indem das Knochenmark eine jener Stätten ist, an denen geformte Verunreinigungen des Blutes mit Vorliebe liegen Da bei manchen der genannten Krankheiten der Zerfall des Blutes gesteigert ist, so erklärt sich daraus auch das reichliche Auftreten der blutkörperchen- und pigmenthaltigen Zellen im Knochenmark. Bei Leukämie können sich lymphatische Rundzellen aus dem Blute im Knochenmark ablagern. Zuweilen bilden sich geradezu rothe oder weissliche hämorrhagische Infarcte.

Bei Traumen sowie bei starken Störungen der Circulation, wie sie namentlich durch Hemmung des Blutabflusses aus den Knochen zu Stande kommen, treten sehr häufig Blutungen aus den zarten Markgefässen auf. Das ausgetretene Blut kann theilweise unverändert wieder aufgenommen werden. Ein grosser Theil desselben pflegt indessen zu zerfallen, und es bilden sich danach durch Aufnahme der Zerfallsproducte in Zellen zahlreiche blut- oder pigmenthaltige Körnchenzellen.

Literatur über Veränderungen des Knochenmarkes bei verschiedenen Krankheiten.

Arnstein, Intermittens, Virch. Arch. 61. Bd. Blechmann, Arch. d. Heilk. XIX 1878. Golgi, Pocken, Rivista Clin. di Bologna 1873. Grohé, Berl. klin. Wochenschr. 1881 u. 1884. Huber, Arch. d. Heilk. 1878. Litten und Orth, Berl. klin. Wochenschr. 1877.

Ponfick, Verschiedene innere Krankheiten, Typhus recurrens, Virch. Arch. 56. u. 60. Bd.

Robin, Arch. d'anat. et de phys. 1874.

Stöcker, Charakteristik der Knochenmarksveränderungen bei versch. fieberh. Allgemeinerkrankungen, Arch. f. wissensch. Thierheilk. XIII 1887.

Literatur über Veränderungen des Knochenmarkes bei Oligamie und Lenkamie.

Blechmann, Arch. d. Heilk. XIX 1878. Cohnheim, Virch. Arch. 68. Bd. Eisenlohr, Dtsch. Arch. f. klin. Med. XX. Geelmuyden, l. c. § 44.

Grawitz, Virch. Arch. 76, Bd.
Grohé, Berl. klin. Wochenschr. 1881.
Heuck, Virch. Arch. 78. Bd.
Litten, Centralbl. f. d. med. Wiss. 1881.
Litten und Orth, Berl. klin. Wochenschr. 1877.
Neumann, I. c. § 44.
Ponfick, Virch. Arch. 56, u. 67. Bd.
Raimondi, Ann. univ. di Med. CCLI 1880.
Riess, Blutkörperchenhaltige Zellen, Centralbl. f. d. med. Wiss. 1881.
Salvioli, Rivista Clin. di Bologna 1878.
Waldeyer, Virch. Arch. 59. Bd.
Waldstein, ib. 91. Bd.

2. Die lacunäre Resorption des Knochens und der halisterische Knochenschwund. Caries und Nekrose des Knochens.

§ 46. Das Knochengewebe des Stützapparates, welches zur Zeit der Fötalentwickelung und des extrauterinen Wachsthums gebildet wird, ist grösstentheils ein Zeitgewebe, dessen Lebensdauer nur auf kurze Zeit bemessen ist. Die Knochenmasse, welche das neugeborene Kind besitzt, geht im Laufe der Jahre wieder verloren und wird durch neue, anders gestaltete ersetzt.

Die Erfahrungen der pathologischen Anatomie lehren, dass eine Wiederauflösung und Resorption bereits ausgebildeter fertiger Knochensubstanz unter pathologischen Verhältnissen zu den häufigsten Vorkommnissen gehört. In der Regel erfolgt dabei der Schwund in einer Weise, welche sich der normalen Knochenresorption durchaus anschliesst und welche man als lacunäre Resorption des Knochens bezeichnet.

An der Stelle, wo Knochen resorbirt werden soll, erscheinen im Knochenmark oder im Periost mehrkernige Zellen, **Myeloplaxen** (Fig. 57 d), welche sich der Oberfläche der Knochenbalken anlegen. Kölliker hat die bei der normalen Knochenresorption auftretenden mehrkernigen Zellen als **Ostoklasten** bezeichnet, und es ist dieser Name auch für die Myeloplaxen der pathologischen Resorption in Gebrauch gekommen.

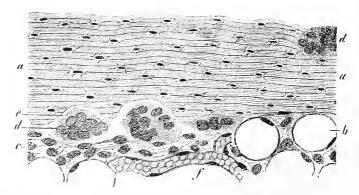

Fig. 57. Knochenresorption. Schnitt durch einen Knochenbalken in der Nähe des resecirten Endes eines Femur. a Knochenbalken. b Fettzellen des Markes. c. Rundzellen. d Ostoklasten. e Howship'sche Lacunen. f Blutgefäss. In Müller'scher Flüssigkeit und Alkohol gehärtetes, in Pikrinsäure entkalktes, mit Alaunkarmin gefärbtes, in Kanadabalsam eingeschlossenes Präparat. Vergr. 200.

Am Orte, wo die Ostoklasten sich anlagern, bilden sich nach einiger Zeit grubige Vertiefungen, welche gemeiniglich als Howship'sche Lacunen (Fig. 57 e) bezeichnet werden. Es hat den Anschein, als ob die Ostoklasten eine Auflösung der ihnen zunächst anliegenden Knochensubstanz bewerkstelligen würden.

Soll Knochen von grosser Ausdehnung resorbirt werden, so treten auch die Ostoklasten in grösserer Zahl auf und lagern sich dicht neben In Folge dessen treten im Knochen auch dicht aneinanderliegende Gruben auf, und die Oberfläche desselben erhält eine rauhe,

zerfressene Beschaffenheit.

Solange der Process fortschreitet, ist die Oberfläche mit Gruben besetzt. Hört die Resorption auf, so glättet sich dieselbe durch Auflösung der vorstehenden Knochenleisten oder durch Anlagerung neuer Knochensubstanz in den ausgefressenen Gruben.

Die lacunäre Knochenresorption ist ein Process, der unter sehr verschiedenen Bedingungen vorkommt und sowohl im Gallertmark als

im lymphoiden und fettreichen Mark sich einstellen kann.

Findet die Resorption wesentlich vom Marke aus statt, so wird die äussere Configuration des betreffenden Knochens nicht verändert; es werden nur dessen Höhlen und Ernährungskanäle weiter, die Knochenbalken dünner. Bei äusserer Resorption werden die betreffenden Knochen kleiner oder erhalten locale Defecte. Bei innerem Schwund pflegt man von excentrischer, bei äusserem von concentrischer Atrophie zu Wird die compacte Knochensubstanz durch Erweiterung der HAVERS'schen Kanäle porös, so bezeichnet man dies als Osteoporose. Bei hochgradiger Atrophie besteht das Mark des erweiterten Markraumes oft aus reinem Fettgewebe, eine Erscheinung, die fälschlicher Weise dazu geführt hat, von einer fettigen Atrophie des Knochens zu

sprechen.

Ueber grössere Strecken des Skeletes oder über das ganze Skelet verbreitet kommt die lacunäre Resorption zunächst im höheren Alter vor und wird danach als senile Atrophie bezeichnet. Sie stellt sich zuweilen in besonders starker Entwickelung an den platten Knochen des Körpers, also am Schädeldach (Fig. 58), am Schulterblatt und am Becken ein, und zwar namentlich an solchen Stellen, welche nicht von Muskeln bedeckt werden. Am Schädeldach verfallen die Scheitelbeine (Fig. 58 a) am häufigsten einer äusseren Resorption, und es kann dieselbe so weit gehen, dass die ganze äussere Tafel und die Diploë zerstört und schliesslich auch noch ein Theil der inneren Tafel resorbirt werden. Es werden sogar Fälle mitgetheilt, in denen an einzelnen Stellen der Knochen ganz zerstört wurde. Nächst dem Scheitelbein erkrankt am häufigsten die Hinterhauptsschuppe, selten das Stirnbein. Da hierbei der Schwund nicht gleichmässig erfolgt, so entstehen an der Aussenfläche des Schädels seichte Gruben. Die Resorptionsstellen erscheinen zugleich matt, fast ranh, und man sieht an der Oberfläche zahlreiche kleine bluthaltige Markräume.

In der Diploë stellt sich vor dem Schwund meist eine Verdichtung des Knochens durch Apposition neuer Knochenlagen an die alten ein. Meist finden sich auch Knochenauflagerungen an der Innenfläche des

Schädeldaches, namentlich am Stirnbein.

Am Gesichtsschädel verfällt im höheren Alter besonders der Oberund Unterkiefer der Atrophie, und es können deren Alveolarfortsätze vollkommen schwinden.

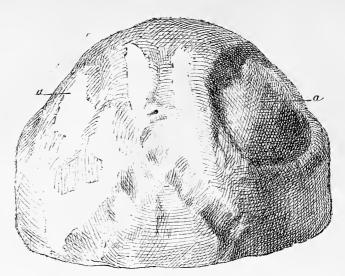

Fig. 58. Senile Atrophie des Schädeldaches. a Grubige Vertiefung der Scheitelbeine. Um $\frac{1}{3}$ verkleinert.

An den Wirbeln und den Extremitätenknochen kommt es weniger zu einem äusseren als vielmehr zu einem inneren Knochenschwunde, durch welchen die Knochenbälkchen verdünnt und schliesslich da und dort ganz resorbirt werden können. Wird in einem Bezirke die Hauptmasse der Balken zerstört, so dass deren continuirlicher Zusammenhang unterbrochen wird, so kann der Knochen an den betreffenden Stellen einsinken (vergl. Arthritis deformans). Findet eine starke äussere Resorption statt, so verlieren die Knochen an Grösse. Am häufigsten geschieht dies an den Gelenkenden der Extremitätenknochen.

Wird bei starker Resorption die Masse des Knochens so gering, dass er gewöhnlichen Gewalteinwirkungen nicht mehr zu widerstehen vermag, dass er also sehr leicht bricht, so bezeichnet man den Zustand als eine symptomatische Osteopsathyrosis oder Knochenbrüchigkeit.

Eine häufige Ursache von frühzeitigem lacunären Knochenschwund ist die Inactivität eines Knochens (Fig. 59), und es kommt diese als Inactivitätsatrophie bezeichnete Form nicht nur dann vor, wenn ganze Gliedmaassen oder Theile von solchen ausser Thätigkeit gesetzt werden, sondern auch dann, wenn innerhalb eines Knochens einzelne Theile für die stützende Function des Knochens bedeutungslos geworden sind.

Atrophieen ersterer Art stellen sich namentlich an den Knochenstümpfen amputirter Glieder, sowie an den Knochen ausser Gebrauch gesetzter Extremitäten ein (Fig. 59), während jene der letztgenannten Art namentlich an fracturirten Knochen, welche mit Verschiebung der Bruchenden zusammengeheilt sind, zur Beobachtung kommen. Bei letzteren werden nicht nur etwa vorstehende Spitzen resorbirt, sondern es schwinden im Innern der Knochen auch jene Balken, welche bei der durch die Knochenverschiebung veränderten Belastung als Stützbalken nicht mehr functioniren können.

Als neuroparalytische und neurotische Atrophieen bezeichnet man solche, welche nachweislich im Anschluss an Erkrankungen des Nervensystems vorkommen. Stellen sich dieselben in gelähmten Glie-

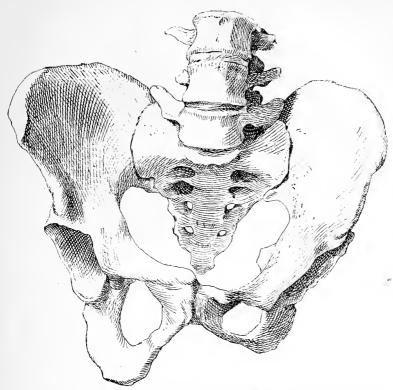

Fig. 59. Hypoplasie des Schambeins, des Sitzbeins und des Darmbeins der linken Seite, aufgetreten in Folge einer Coxitis, welche bereits in der Jugend den Gebrauch des linken Beines verhindert hatte. Das rechte Acetabulum ist etwas nach innen gerückt, das Becken dadurch schräg verengt. Um etwas mehr als die Hälfte verkleinert.

dern ein, so liegt es nahe, sie auf die Inactivität zurückzuführen. Da es indessen nicht selten vorkommt, dass Rückenmarks- und Gehirnleiden, z. B. Hinterstrangsklerose und progressive Paralyse, ohne Lähmungen mit auffälligem Schwunde und Brüchigkeit der Knochen, häufig auch mit Gelenkveränderungen (vergl. chronische Arthritis bei Nervenleiden) verbunden verlaufen, so dürfte es richtiger sein, diese Atrophicen als neurotische Atrophieen zu trennen. Wahrscheinlich ist auch die halbseitige Gesichtsatrophie ein trophoneurotischer Process, welcher als Folge einer Trigeminuserkrankung eintritt.

Eine weitere, überaus häufige Form des Knochenschwundes ist die **Druckatrophie**, welche durch einen andauernden örtlichen Druck auf den Knochen herbeigeführt wird. So kann z. B. eine Vermehrung des Schädelinhaltes eine solche Atrophie der Schädelknochen herbeiführen, dass die ganze Innenfläche rauh wird, die Tabula vitrea mehr oder weniger schwindet, das Tegmen tympani sich verdünnt und Lücken erhält. In ähnlicher Weise können auch die Stirn- und Oberkieferhöhlen durch Ansammlung von Flüssigkeit oder durch Geschwülste erweitert werden. Die Pacchioni'schen Granulationen der weichen Hirnhaut verursachen an der Schädeldecke grubige Vertiefungen, die mitunter bis

in die äussere Tafel hineinreichen. Narben der Haut mit starken Retractionen, welche gelegentlich nach Verbrennungen entstehen, können da, wo sie auf den Knochen drücken, ausgebreiteten Schwund verursachen (Fig. 60) und dadurch ganz bedeutende Verunstaltungen hervorrufen. Aneurysmen der Aorta, welche gegen die Wirbelsäule oder



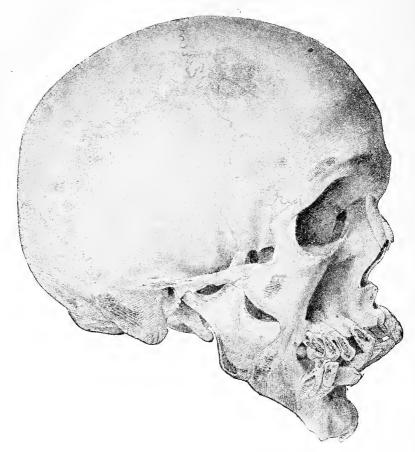

Fig. 60. Verunstaltung des Unter- und Oberkiefers und deren Zahnfortsätze durch Verbrennungsnarben. Tiefe Einbuchtung der Vorderfläche des
Oberkiefers. Nahezu horizontale Stellung des Zahnfortsatzes, Verschmälerung des Unterkiefers und fast vollständige Ausgleichung des Winkels zwischen dem horizontalen und
dem aufsteigenden Theil. Knöcherne Ankylose zwischen Ober- und Unterkiefer.

das Sternum und die Rippen andrängen, bewirken in den betreffenden Knochen mehr oder minder tief reichende Defecte (Fig. 61) und können sie schliesslich am Orte der Druckwirkung ganz zerstören. Eine ähnliche Wirkung haben oft auch Geschwülste der Weichtheile, welche auf den anliegenden Knochen einen Druck ausüben.

Endlich hat auch jede **Entzündung des Periostes** oder des **Knochenmarkes**, falls sie eine gewisse Intensität erreicht und eine Zeit lang anhält (vergl. Cap. 4), ebenso jede **Geschwulstentwickelung** im Knochenmark (vergl. Cap. 7) und in der inneren Schicht des Periostes

eine Knochenresorption zur Folge.

Druck, Entzündung und Geschwulstentwickelung bewirken meistens nur einen örtlichen Knochenschwund, doch kommt es auch vor, dass

zu localen Entzündungen, z. B. zu destruirenden Gelenkentzündungen, sich eine über den ganzen Knochen verbreitende Resorption hinzugesellt und so zu Osteopsathyrose führt. Entstehen örtlich kleine, makroskopisch sichtbare oberflächliche Defecte, so bezeichnet man dies als Knochenusuren, werden grössere Bezirke zerstört oder wenigstens stark verändert und rareficirt, als Knochencaries (vergl. Cap. 4 u. 5). Wird durch irgend eine Schädlichkeit das Knochengewebe nicht nur arrodirt, sondern in grösseren Strecken abgetödtet, so nennt man dies eine Knochennekrose (vergl. Cap. 4). Caries und Nekrose können sich in der mannigfaltigsten Weise unter einander combiniren und Zustände verursachen, die man als Caries necrotica bezeichnet.

Sowohl bei hochgradigem lacunären Knochenschwund als auch bei weit vorgeschrittener Osteomalacie (§ 47) können sich im Inneren der Knochen Cysten mit flüssigem, klarem oder trübem oder hämorrhagisch gefärbtem Inhalt bilden. Sie entstehen in diesen Fällen durch eine totale Auflösung und Verflüssigung sämmtlicher Gewebsbestandtheile und können unter Umständen eine erhebliche Grösse er-

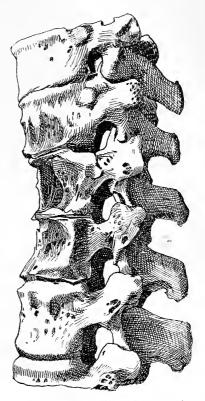

Fig. 61. Durch Andrängen eines Aortenaneurysma verursachte Atrophie des untersten Brustwirbels und der obersten Lendenwirbel. Um $\frac{2}{5}$ verkleinert.

reichen, so dass sie sich nahezu über den ganzen Querdurchmesser des Knochens erstrecken. Unter Umständen kann der Knochen durch secundäre Flüssigkeitsansammlung sogar aufgetrieben werden, so namentlich bei Osteomalacie. Zuweilen entstehen Cysten im Innern der Knochen auch aus Neubildungen (Virchow), namentlich Enchondromen und Myxomen, welche sich verflüssigt haben. Endlich kommen Cysten vor, ohne dass ein Zusammenhang mit einer Neubildung oder mit ausgebreiteten Resorptionsprocessen nachweisbar ist.

Nach Angabe der Autoren (Lobstein, Gurlt, Volkmann u. A.) gibt es auch eine idiopathische Knochenbrüchigkeit, bei welcher eine Rarificirung des Knochengewebes nicht vorhanden ist. Das Uebel kommt angeboren vor oder entwickelt sich aus unbekannten Ursachen in späteren Jahren und kann in ein und derselben Familie bei verschiedenen Mitgliedern auftreten. Sind die Angaben der Autoren richtig, so muss man annehmen, dass bei diesen Individuen die organische Grundlage der Knochenbalken eine pathologische Beschaffenheit besitzt, welche sich eben in der abnormen Brüchigkeit äussert.

Literatur über normale und pathologische lacunäre Knochenresorption.

Bürkner, Dehiscenz d. Tegmen tympani, Arch. f. Ohrenheilk. XIII. Busch, Berlin. klin. Wochenschr. 1884 Nr. 14. Cornii et Ranvier, Manuel d'histol. pathol. II. Flesch, Dehiscenz d. Tegmen tympani, Arch. f. Ohrenheilk. XIV.

Kölliker, Die normale Resorption des Knochengewebes, Leipzig 1873.

Lieberkühn und Bermann, Ueber Resorption der Knochensubstanz, Frankfurt a. M. 1877. Pommer, Virch. Arch. 92. Bd.

Steiner, Bildung u. Erreiterung der Stirnhöhlen, v. Langenbeck's Arch. XIII.

Steudener, Beiträge zur Lehre v. d. Knochenentwickelung u. d. Knochenwachsthum, Halle 1875.

Wegner, Virch. Arch. 56. u. 61. Bd.

Ziegler, Virch. Arch. 73. Bd.

Literatur über Knochenatrophic bei Tabes und Paralyse.

Bonnet, Paralyse. Gaz. des hôp. 1876. Brochin, Tabes, Gaz. des hôp. 1875 Nr. 12. Bruns, Berl. klin. Wochenschr. 1882 Nr. 11. Buzzard, Tabes, Brit. Med. Journ. I 1880. Charcot, Tabes, Arch. de phys. 1874. Davey, Paralyse, Brit. Med. Journ. 1874. Gudden, Paralyse, Arch. f. Psych. II 1870. Hutchinson, Tabes, Brit. Med. Journ. I 1880. Mercer, Paralyse, Brit. Med. Journ. 1874. Morselli, Paralyse, Rw. Sperim. di Frenatria 1876.

Oulmont, Tabes, Le Progrès med. 1877 Nr. 28.

Sturge, Tabes, Brit. Med. Journ. I 1880.

Weir Mitschell, Tabes, Americ. Journ. of Med. Sc. 1873 Nr. 113.

Westphal, Berl. klin. Wochenschr. 1881 Nr. 29.

Literatur über Knochenatrophie bei Missbildungen des Centralnervensystemes und Nervendurchschneidung.

Montegazza, Journ. d'anat. et de la phys. 1867. Nasse, Nervendurchschneidung, Pflüger's Arch. XXIII 1880. Regnard, Gaz. hebd. 1879. Riez, Presse méd. Belge 1876 Nr. 5. Ruge, Berl. klin. Wochenschr. 1876. Virchow, Ges. Abhandl., Frankfurt 1856.

Literatur über Inactivitätsatrophie der Knochen.

Busch, Berl. klin. Wochensehr. 1884.

Köster, Verh. d. phys.-med. Gesellsch. zu Würzburg 1873.

Martini, Centralbl. f. d. med. Wiss. 1872.

Poensgen, Atrophie ausgewachsener Knochen bei Pseudoarthrosen, Berl. klin. Wochenschr. 1886.

Roux, Arch. f. Anat. u. Phys. 1885.

Wolff, J., v. Langenbeck's Arch. XIV; Ucber troph. Störungen bei prim. Gelenkleiden, Berl. klin. Wochenschr. 1883, und Ueber Transformation der inneren Architectur etc., Sitzber. d. Ak. d. Wiss. zu Berlin XXII 1884.

Literatur über idiopathische Osteopsathyrosis.

Gurlt, Handb. d. Lehre v. d. Knochenbrüchen, Berlin 1862. Lobstein, Traité d'anatom. pathol., Paris 1853. Volkmann, Handb. d. ally. u. spec. Chirurgie II. Bd. 1872.

Literatur über Knochencysten.

Boström, Festschr. d. Naturforschervers. in Freiburg i. B. 1883. Froriep, Chir. Kupfertaf., Taf. 438, 439 und 440.

Virchow, Monatsber. d. K. Akad. d. Wissensch. zn Berlin 1876.

Ziegler, Virch. Arch. 70. Bd.

§ 47. Bei dem lacunären Knochenschwund werden die Kalksalze und die Grundsubstanz stets gleichzeitig aufgelöst, so dass also auch die äussersten Lagen der arrodirten Knochenbalken stets noch kalkhaltig sind. Bei einer zweiten Form des Knochenschwundes, welche man als Halisteresis ossium bezeichnet, findet zunächst nur eine Auflösung der Kalksalze statt, während die Grundsubstanz des Knocheus, der sogenannte Knochenknorpel, sich noch eine gewisse Zeit lang, wenn auch verändert, erhält.

Diese Form der Knochenatrophie kann unter Umständen bei senilem Knochenschwunde auftreten; in prägnanter und das ganze anatomische Bild beherrschender Weise findet sie sich dagegen nur bei jener eigenartigen Erkrankung des Skeletes, welche den Namen Osteomalacie erhalten hat. Es ist dies ein Process, welcher am häufigsten bei Frauen während der Schwangerschaft und dem Wochenbette, seltener bei Männern und nicht schwangeren Frauen auftritt. Die puerperale Form pflegt an den Beckenknochen zu beginnen und bleibt oft wesentlich auf diese und die daran angrenzenden Bezirke beschränkt, kann indessen auch auf einen grossen Theil des Skeletes übergreifen, und zwar namentlich dann, wenn die betreffenden Frauen nach dem Beginn des Leidens noch mehrfache Schwangerschaften durchmachen. Die nicht puerperale Form beginnt am häufigsten an der Wirbelsäule und dem Thorax und verbreitet sich von da auf die Extremitäten und schliesslich auch auf die Kopfknochen. Das Auftreten der Krankheit ist wesentlich an gewisse Gegenden gebunden, in Deutschland namentlich an das Stromgebiet des Rheins, während das Gebiet der Oder (Cohnheim) frei zu sein scheint.

Die Auflösung der Kalksalze beginnt stets an der Peripherie der Knochenbalken (Fig. 62 b) und schreitet von da successive nach den tieferen Schichten vor. Der Grenzcontour des noch kalkhaltigen Theiles (a) verläuft bald der Oberfläche des Knochenbalkens parallel, bald ist er unregelmässig gestaltet und zeigt den Howship'schen Lacunen ähnliche Vertiefungen. Zuweilen tritt zwischen den unentkalkten und den völlig entkalkten Theilen eine Zone auf, in welcher ähnlich wie bei beginnender Kalkablagerung kleinere und grössere Kalkkrümel sichtbar

Die Grundsubstanz des entkalkten Knochens erscheint bald homogen, bald fein- oder grobfaserig. Nicht selten ist auch noch die lamellöse Schichtung deutlich zu erkennen und setzt sich continuirlich in die Schichtung des unentkalkten Theiles fort. Ein Theil der Knochenkörperchen ist noch deutlich erhalten, andere sind verschwunden oder bilden nur kleine ovale Lücken ohne erkennbare Ausläufer.

Die Breite des entkalkten Gebietes kann natürlich eine sehr verschiedene sein. Bei hochgradiger Osteomalacie ist die Masse der kalkhaltigen Knochensubstanz nur gering, und zahlreiche Knochenbalken sind völlig entkalkt (c). Der kalklose Knochenknorpel kann sich eine gewisse Zeit lang erhalten und sich wahrscheinlich bei Heilung des Processes durch Aufnahme von Kalksalzen wieder in festen Knochen umwandeln. Vielleicht sind sogar die erwähnten Kalkkrümel als frische Ablagerungen anzusehen. Bei dauernder Entkalkung erfolgt allmählich ein Zerfall und eine Auflösung der Grundsubstanz.

Die nähere Ursache der Auflösung der Kalksalze ist zur Zeit unbekannt. Von manchen Autoren wird angenommen, dass die Anwesenheit von Milchsäure im Knochenmark die Kalksalze in Lösung bringe.

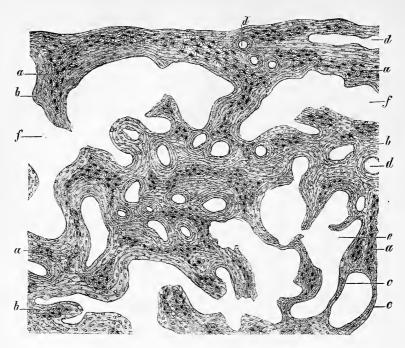

Fig. 62. Schnitt aus einem an Osteomalacie erkrankten Wirbelkörper. a Reste kalkhaltiger Knochensubstanz. b Entkalkte Knochensubstanz. c Kalklose verdünnte Knochenbalken. d Havers'sche Kanäle. e Grössere Markräume. f Durch Schwund von Knochenbalken entstandene grossere Räume. In Spiritus gehärtetes, unentkalkt geschnittenes, mit Eosin gefärbtes, in hartem Kanadabalsam eingeschlossenes Präparat. Vergr. 45.

Andere beschuldigen einen starken Kohlensäuregehalt des Blutes. Die anatomische Untersuchung des Knochengewebes gibt für eine sichere Erkennung der Krankheitsursachen keine hinlänglichen Anhaltspunkte. Das Knochenmark ist, solange die Krankheit fortschreitet, blutreich und enthält nicht selten stellenweise hämorrhagische Herde oder Reste von solchen, d. h. Pigment. Zur Zeit der Hyperämie pflegen das Fett des Markes vermindert, die Zellen vermehrt zu sein. Späterhin kann das Mark wieder die Beschaffenheit des Fettmarkes annehmen oder zu Gallertmark werden. Wo sich grössere Knochendefecte gebildet haben, pflegt sich das Mark zu verflüssigen, so dass kleinere und grössere glattwandige Cysten entstehen. Unter Umständen können Röhrenknochen, in denen das innere Gewebe ganz verflüssigt und der äussere Theil bis auf eine dünne entkalkte Rindenschicht und das Periost reducirt ist, das Aussehen eines häutigen Sackes annehmen.

Hochgradig durch Osteomalacie veränderte Knochen verlieren stets erheblich an Festigkeit und lassen sich danach leicht brechen oder biegen und eindrücken, und das Sectionsmesser dringt oft mit Leichtigkeit durch die ganze Dicke des Knochens durch. In den langen Röhrenknochen erhält mitunter nur noch eine papierdünne Rindenschicht die Form des Knochens, und die fast völlig entkalkten Wirbelkörper lassen sich wie ein Schwamm auspressen. Unter diesen Verhältnissen ist es nicht zu verwundern, wenn schon während des Lebens das Skelet mannigfache Formveränderungen erleidet. An der Wirbelsäule stellen sich

je nach der Belastung derselben und nach der Weichheit und Nachgiebigkeit der einzelnen Abschnitte verschiedene Krümmungen und Verbiegungen sowie auch eine Verkürzung der Gesammtlänge ein. Eine Krümmung nach vorn wird als Lordosis, eine solche nach hinten als Kyphosis, eine solche nach der Seite als Scoliosis bezeichnet. Bei Kyphosis der Brustwirbelsäule werden die Rippen zusammengeschoben, das Brustbein eingeknickt. Die Seitentheile der Rippen werden überdies durch den Druck der Atmosphäre bei der Inspiration, sowie durch den Druck der Körperlast bei seitlicher Lage nach innen gedrängt, zuweilen sogar eingeknickt. Am Becken (Fig. 63) gibt unter dem Druck des Femurkopfes bei seitlicher Lage die knöcherne Grundlage der Pfanne nach und wird nach dem Beckeninnern Igeschoben,

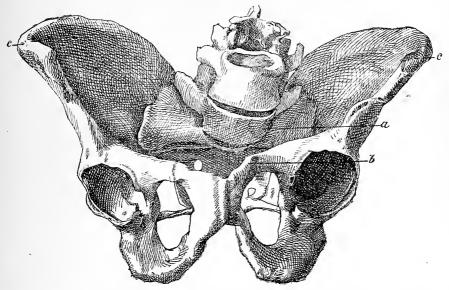

Fig. 63. Osteomalacisches Becken. a Mit dem Körper des Kreuzbeins nach vorn und links gesunkener fünfter Lendenwirbel. b Eingeknicktes Os pubis. c Eingebogenes Os ilei.

während die Schambeinfuge nach vorn gedrängt wird. Bei aufrechtem Gang senkt sich das Promontorium nach unten (a), und die Darmbeinschaufeln (c) werden durch den Zug der an ihr sich ansetzenden Muskeln verbogen. Verengte, mehr oder weniger difformirte Becken sind die Folgen dieser Verbiegungen, zu denen oft noch eine Schrumpfung und damit eine Verkleinerung der einzelnen Knochen hinzutritt. An den Extremitätenknochen kommen nicht selten Verbiegungen, Einknickungen und Brüche vor. Ob das eine oder das andere geschieht, hängt von dem Trauma und dem Grade der Entkalkung ab. Bei hochgradiger Osteomalacie können die langen Röhrenknochen durch Einknickungen und durch Zusammenrücken der kalklosen Theile sich erheblich verkürzen.

Rehn nimmt an, dass Osteomalacie auch in frühester Kindheit vorkommt und stellt danach eine infantile Form auf. Er stützt seine An-

schauung theils auf klinische Beobachtungen, theils auf einen von v. Reck-LINGHAUSEN erhobenen mikroskopischen Befund an Skeletstücken eines an vermeintlicher Osteomalacie gestorbenen Kindes. Rehn's Angaben enthalten indessen nichts, was das Vorkommen von Osteomalacie als selbständige Erkrankung beweisen würde. Was er beschreibt, kommt bei jeder hochgradigen Rachitis (s. diese) vor, und es sind die Fälle von Rehn wohl nichts anderes als rachitische Erkrankungen.

Literatur über Osteomalacie.

Beylard, Du rachitisme, de la fragil. d. os, de l'ostéomalacie, Paris 1852.

Bouley, De l'ostéomalacie, Paris 1874.

Bouley et Hanot, Arch. de phys. I. 1874.

Cohnheim, Allg. Pathol. I. Hermann, Zur Frage d. infantilen Osteomalacie, Beitr. z. path. Anat. v. Ziegler u. Nauwerck II, Jena 1886.

Hirschberg, Zur Kenntniss der Osteomalacie, Beitr. z. path. Anat. v. Ziegler VII 1889. Kassowitz, Die normale Ossification etc. II. Theil, Wien 1882—85.

Kilian, Das halisterische Becken, Bonn 1857.

Litzmann, Die Formen des weibl. Beckens, Berlin 1861.

Moers und Muck, Dtsch. Arch. f. klin. Med. V. Mommsen, Virch. Arch. 69. Bd.

Pommer, Unters. über Osteomalacie und Rachitis, Leipzig 1885.

Rehn, Gerhardt's Handb. d. Kinderkrankle. IV, n. Jahrb. f. Kinderheille. N. F. XII u. XIX. Ribbert, Virch. Arch. 80. Bd.

Rindfleisch, Pathol. Gewebelehre, und Senile Osteomalacie, Arch. f. milrosk. Anat. XVII.

Röll, Path. und Ther. der Hausth. 11. Aufl.

Roloff, Vireh. Arch. 37. Bd.

Rouley et Hanot, Arch. de phys. I 1874.

Schmidt, O., Annal. d. Chem. u. Pharm. LXI. Stansky, Rech. s. l. mal. des os désign. sous le nom d'ostéomalucie, Paris 1851.

Stilling und v. Mering, Experimen. Erzeugung v. Osteomalacie, Centralbt. f. d. med. Wiss., 1889.

Virchow, Cellularpathologie, u. Virch. Arch. 4. Bd.

Volkmann, Handb. d. allg. und spec. Chir. II 1872.

Weber, C. O., Virch. Arch. 38. Bd.

3. Regeneration und Hypertrophie des Knochens. Heilung von Fracturen, Bildung von Pseudarthrosen.

§ 48. Der knöcherne Theil des Stützapparates, welcher seine vollkommene Ausbildung erlangt hat, bildet ein Gewebe, welches einer Massenzunahme durch Einschiebung neuer Elemente zwischen die alten nicht mehr fähig ist. Die von manchen Autoren (Wolff, Gudden) auch noch in der Neuzeit vertretene Lehre, wonach die Knochensubstanz durch expansives Wachsthum sich vergrössern soll, kann nur für den im Werden begriffenen, noch nicht vollkommen ausgebildeten Knochen zugelassen werden. Der fertige Knochen wächst lediglich durch Anlagerung neuer Knochentheile an die alten, und wenn dabei die Markräume der Knochen sich erweitern, so hat dies seinen Grund nur darin, dass sich mit der äusseren Anlagerung ein Knochenschwund im Innern

Die Bildner des neuen Knochengewebes sind das Periost, das Knochenmark und der Diaphysen- und Epiphysenknorpel. Im Periost ist es die innere, als Cambiumschicht (BILLROTH) oder Proliferationsschicht (Virchow) oder osteoplastische Schicht (Strelzoff) oder periostales Mark (Ranvier) bezeichnete Schicht, welche normaler Weise Knochen producirt, doch fehlt das Vermögen dazu auch der äusseren Schicht nicht. Nach ihrer Genese ist die innere Periostlage dem Knochenmarke gleichwerthig und steht auch mit letzterem in ununterbrochenem Zusammenhang.

Der im Knochenmark und im Periost normaler Weise sich bildende Knochen entsteht entweder aus einer rein zelligen Anlage oder aber aus einem Gewebe, das schon vor der Verknöcherung aus Zellen und aus hyalin erscheinender oder deutlich faseriger Grundsubstanz zusammengesetzt ist. Der Vorgang ist wesentlich dadurch charakterisirt, dass die zur Knochengrundsubstanz werdenden Theile sich in ein dichtes Gewebe umwandeln und Kalksalze erhalten, während die Zellen, welche unverbraucht bleiben, von der Grundsubstanz in eigenthümlich zackig gestalteten Höhlen, welche als Knochenkörperchen bezeichnet werden, eingeschlossen werden. Bei der Bildung von Knochen aus dem Diaphysen- und Epiphyseuknorpel wird der Knorpel durch das angrenzende Markgewebe bis auf geringe Reste aufgelöst und die neue Knochensubstanz wesentlich aus den Zellen des Markes gebildet (vergl. Cap. 6).

Die unter pathologischen Verhältnissen auftretende Knochenneubildung schliesst sich den normalen Ossificationsprocessen in engster Weise an. In sehr einfacher Weise gestaltet sich der Vorgang, wenn im Knochenmark oder in der osteoplastischen Schicht des Periostes grosse, mit ovalen bläschenförmigen Kernen versehene Bildungszellen, Osteoblasten (Fig. 64 c) auftreten, welche sich der Oberfläche der alten Knochenbalken (a) auflagern und dabei ein epithelähnliches Lager bilden. Die Zellen sind Abkömmlinge des Periostes oder des Knochenmarkes und vermehren sich durch Theilung, wobei karyokinetische Kern-

theilungsfiguren auftreten.

Der Bildung der Osteoblastenlager folgt sehr bald eine Umwandlung derselben in Knochengewebe. Der grösste Theil des protoplasmatischen Materiales wandelt sich in ein homogen erscheinendes, in Wirklichkeit indessen fein fibrilläres Gewebe um, welches früher oder später durch Aufnahme von Kalksalzen zu einer lamellär gebauten Knochengrundsubstanz wird. Die spärlichen Zellen, welche dabei sich erhalten, werden von der neugebildeten Knochensubstanz (Fig. 64 b) in zackige, mit feinen Ausläufern versehene Höhlen, sogen. Knochenkörperchen eingeschlossen und erhalten sich hier dauernd als Kochenzellen.

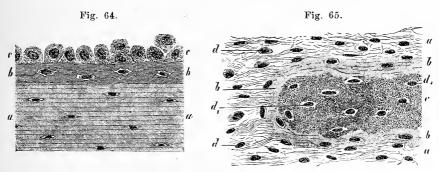

Fig. 64. Knochen bildung durch Auflagerung von Osteoblasten auf alten Knochen. a Alter Knochen. b Neugebildeter Knochen c Osteoblasten. In MÜLLER'scher Flüssigkeit und Alkohol gehärtetes, in Pikrinsäure entkalktes, mit Hämatoxylin und Karmin gefärbtes, in Kanadabalsam eingeschlossenes Präparat. Vergr. 300.

Fig. 65. Knoch en bildung aus Bindegewebe. Durchschnitt durch einen in Bildung begriffenen Knochenbalken aus einem ossificirenden Fibrom des Oberkieferperiostes. a Bindegewebe. b Verdichtetes, die Grundlage des neuen Knochens bildendes Gewebe. c Kalkablagerungen. d Bindegewebszellen. d, Knochenzellen. In Alkohol gehärtetes und unentkalkt geschnittenes, mit Hämatoxylin gefärbtes, in Kanadabalsam eingeschlossenes Präparat. Vergr. 200.

Die **Ueberführung von** periostalem oder endostalem, dichtem oder locker gebautem **Bindegewebe** (Fig. 65 a) **in Knochengewebe**, ohne Dazwischentreten einer Zellwucherung, vollzieht sich in der Weise, dass in dem zu verknöchernden Gebiete das fibrilläre Gewebe (a) eine dichtere Beschaffenheit und zugleich einen eigenthümlichen Glanz erhält. Indem die Zellen in zackige Knochenkörperchen eingeschlossen werden, wird das Gewebe knochenähnlich (b), osteoid, durch Ablagerung von Kalksalzen in Form von kleinen Krümeln (c), welche späterhin untereinander zu einer homogenen Masse verschmelzen, wird es zum fertigen kalkhaltigen Knochen.

Sowohl im Knochenmark, als im Periost kommt noch eine dritte Form der Knochenbildung vor, bei welcher der Bildung des neuen knöchernen Balkens eine rege, durch Auftreten karyokinetischer Kerntheilungsfiguren gekennzeichnete Wucherung der fixen Zellen vorausgeht. Einer Wucherung fähig sind sowohl die Zellen des lymphoiden als auch des fetthaltigen oder gallertigen Markes (Fig. 66 a b),

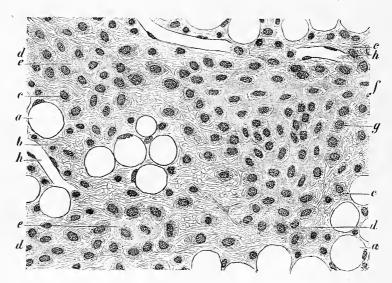

Fig. 66. Myelogene Knochenbildung aus Osteoblastenhaufen. Präparat aus dem inneren Callus einer 14 Tage alten Fractur der Fibula eines 25jährigen Mannes. a Fettzellen des Knochenmarkes. b Fettloses Knochenmark. c Vereinzelte Osteoblasten. d Gruppen von Osteoblasten. e Erste Anlage der Knochen-Grundsubstanz. f In Ausbildung begriffener Knochenbalken. g Dem neugebildeten Knochenbälkchen auflegendes Osteoblastenlager. h Blutgefäss. In Müllen'scher Flüssigkeit und Spiritus gehärtetes, in Pikrinsäure entkalktes, mit Hämatoxylin und Karmin gefärbtes, in Kanadabalsam eingeschlossenes Präparat. Vergr. 150.

doch ist zu bemerken, dass bei fettreichem Marke mit dem Eintritt der Wucherung oder auch schon vorher das Fett zu schwinden pflegt. Hat die Wucherung bereits begonnen, so erscheinen im Knochenmark grosskernige protoplasmareiche Bildungszellen, **Osteoblasten** (c), welche sofort sich in kleine Herde (d) und Züge gruppiren. Sowie die Osteoblasten einander nahegerückt sind, so erscheint zwischen ihnen ein dichtes, bei mittelstarker Vergrösserung homogenes, bei stärkerer Vergrösserung fibrillär aussehendes Gewebe (e), welches sich mit Karmin intensiv roth färbt. Weiterhin wird auch noch ein Theil des Proto-

plasmas der Osteoblasten zur Bildung der Grundsubstanz verbraucht, Für den kernhaltigen Rest der Bildungszellen, die zukünftigen Knochenzellen, bildet das dichte Grundgewebe eine scharfbegrenzte zackige Höhle, das Knochenkörperchen. Mit dem Auftreten dieser Bildung sieht das Gewebe entkalktem, fertigem Knochen ähnlich und wird als osteoides Gewebe bezeichnet. Durch Aufnahme von Kalksalzen geht es in fertiges Knochengewebe über. Schreitet hierauf die Knochenbildung noch weiter, so lagern sich dem frisch entstandenen Bälkchen sofort Osteoblasten (g) an der Oberfläche an.

Ist die Knochenbildung reichlich, so kann durch den eben beschriebenen Process in wenigen Tagen eine ganze Zahl von neuen osteoiden Bälkchen (vergl. pag. 137, Fig. 73 g) entstehen, deren Anordnung sofort dem bekannten Bau des spongiösen Knochengewebes entspricht. In welcher Weise dabei die Natur es erreicht, dass die Knochenbälkchen in bestimmten Abständen sich bilden, ist schwer zu bestimmen. Anatomisch lässt sich nachweisen, dass die Bälkchen nur in einer gewissen Entfernung von den Gefässen (Fig. 67) auftreten, so dass man den Eindruck erhält, als ob sie jeweilen im Grenzgebiet benachbarter Gefässe sich entwickeln würden.

In ähnlicher Weise wie im Knochenmark verläuft die Gewebsneubildung auch im Periost (Fig. 67). Durch die Wucherung der Zellen

Fig. 67. Bildung osteoider Bälkchen aus dem wuchernden Periost. a Dem äusseren Periost angehörige Faserlage. b Keimgewebe. c Osteoides Gewebe. d Knorpelgewebe. e Markgewebe. Präparat aus einer 14 Tage alten Fractur, in MÜLLER'scher Flüssigkeit und Spiritus gehärtet, in Pikrinsäure entkalkt, mit Hämatoxylin und Karmin gefärbt, in Kanadabalsam einge-Vergr. 50. schlossen.



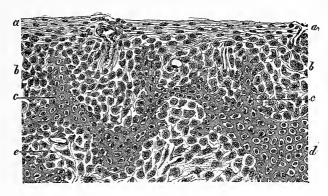

der osteoplastischen Schicht, denen eine rege Gefässneubildung parallel geht, entsteht zuerst ein zell- und gefässreiches Keimgewebe (b), dessen Grundsubstanz theils homogen, theils faserig aussieht. Ein Theil dieses Keimgewebes wird zu Markgewebe (e), ein anderer wandelt sich durch die oben beschriebenen Processe in osteoides Gewebe (c) und weiterhin in Knochengewebe um. Nicht selten ist das neue Gewebe zuerst knorpelähnlich, ehondroid, und geht erst nachher in osteoides Gewebe und in Knochen über. Durch fortgesetzte Differenzirung des Keimgewebes in Markgewebe und Knochengewebe kann auch im Periost in kurzer Zeit ein ganzes System von osteoiden Bälkchen (Fig. 73 d, d₁) sich entwickeln, welche ein spongiöses Gewebe bilden. Durch Apposition neuer Knochenlagen können weiterhin die einzelnen Bälkchen sich verdicken.

Es darf heute wohl als eine von niemand mehr angefochtene Thatsache angesehen werden, dass sowohl die normale als die pathologische Knochenneubildung vom Periost und vom Knochenmark ausgeht; dagegen wird noch darüber gestritten, ob nicht ausserdem noch ein interstitielles Wachsthum des Knochens vorkomme.

Nachdem das appositionelle Wachsthum des Knochens zweifellos festgestellt war, haben verschiedene Autoren (Ollier, Humphry, Virchow, STRELZOFF, GUDDEN, J. WOLFF, VOLKMANN, HUETER, RUGE, EGGER und Andere) daneben noch das Vorkommen eines interstitiellen Wachsthums angenommen und suchten den Beweis dafür theils durch mikroskopische Untersuchung des wachsenden Knochens, theils durch Einschlagen von Stiften und durch subperiostale Fixirung von Ringen und Metallplättchen, theils durch Anlegung von Bohrlöchern am wachsenden Knochen zu leisten. Keine dieser Untersuchungen vermochte indessen das Vorkommen eines interstitiellen Knochenwachsthums im ausgebildeten Knochen sicherzustellen.

Nach Kölliker kann man am Skelet dreierlei Knochen unterscheiden, nämlich ächten lamellösen Knochen in den Havers'schen Lamellensystemen, lamellösen Knochen mit Sharpey'schen Fasern in den Grundlamellen der Röhrenknochen, und ächten Faserknochen in den platten

Schädelknochen.

Der lamellöse Knochen wird von Osteoblasten abgesondert und besteht ganz aus leimgebender verkalkter fibrillärer Substanz ohne Kittsubstanz. Die Fibrillenbündel bilden durch Aneinanderlagerung Blätter und liegen

in benachbarten Blättern einander parallel oder kreuzen sich.

Der lamellöse Knochen mit Sharpey'schen Fasern oder der lamellöse Faserknochen besteht aus ächtem, von Osteoblasten gebildetem, lamellösem Knochengewebe und aus grösstentheils unverkalkten Bindegewebsbündeln oder Sharpey'schen Fasern, welche vom Periost abstammen. Die compacte Substanz der Röhrenknochen vom Embryonen und Kindern enthält ungemein viele verästigte und geflechtartig verbundene Sharpey'sche Fasern und wird danach geflechtartige Knochensubstanz (Ebner) genannt. Aechter Faserknochen geht aus Bindegewebe und Zellen hervor, wobei das Bindegewebe ganz und gar verkalkt.

Literatur über die Anatomie und die Entwickelung des Knochens.

Billroth, Arch. f. klin. Chir. VI.

Broesike, Arch. f. mikrosk. Anat. XXI 1882.

Busch, Dtsch. Zeitschr. f. Chir. X, und Verhandl. d. phys. Gesellsch. zu Berlin 1878-79. Ebner, Sitz.-Ber. d. K. Akad. d. Wiss. LXXII, Wien 1875.

Flourens, Rech. sur le développ. des os, Paris 1842, und Théorie expér. de la formation des os, Paris 1847.

Gegenbaur, Jenaische Zeitschr. f. Naturw. I 1864.

Gudden, Experim. Unters. über das Schädelwachsthum, München 1874.

Haab, Stud. üb. norm. Wachsthum d. Knochen, Unters a. d. patholog. Institute z. Zürich III, Leipzig 1875.

Heitzmann, Wien. med. Jahrb. 1872.

Kölliker, Die normale Resorpt. d. Knochengewebes, Leipzig 1873; Bau des Knochengewebes, Sitzber. der Würzburger phys.-med. Ges. 1886 und Zeitschr. f. wiss. Zool. XLIV 1887. Langer, Ueb. d. Gefüsssyst. d. Röhrenknochen.

Lieberkühn, Reichert's und Dubois-Reymond's Arch. 1862, 1863 u. 1864.

Lieberkühn und Bermann, Ueb. Resorpt. d. Knochensubstanz, Frankfurt a. M. 1877.

Maas, v. Langenbeck's Arch. XX.

Müller, H., Žeitschr. f. wissensch. Zool. IX 1858.

Neumann, Beitr. z. Kenntniss d. norm. Zahnbein- u. Knochengewebe, Leipzig 1863.

Ollier, Arch. de phys. I 1873.

Schwalbe, Zeitschr. f. Anat. u. Entwickelungsgesch. I u. III.

Stieda, Die Bild. d. Knochengew., Leipzig 1872.

Strasser, Z. Entwickel. d. Extremitätenknorpel, Leipzig 1879.

Strelzoff, Unters. a. d. pathol. Inst. zu Zürich I u. II 1873 u. 1874.

Waldeyer, M. Schulze's Arch. I.

Wegner, Virch. Arch. 56. Bd.

Wolff, Untersuch. üb. d. Entwickel. d. Knochengewebes, Leipzig 1875, und Ueber das Wachsthum des Unterkiefers, Virch. Arch. 114. Bd.

§ 49. Das wuchernde Periost differenzirt sich nicht in allen Fällen in osteoides Gewebe und Markgewebe, sondern es kann sich unter nicht näher zu bestimmenden Verhältnissen aus demselben auch Knorpel entwickeln. Ist letzteres der Fall, so erscheint zwischen den Zellen (Fig. 68 c) zunächst eine theils homogene, theils streifige oder

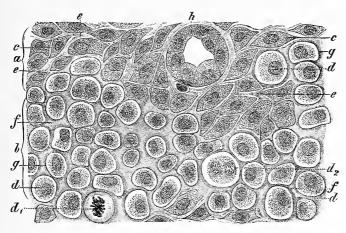

Fig. 68. Per i ostale Knorpelbildung in einer 5 Tage alten Fractur. a Zelliges Keimgewebe. b Knorpelgewebe. c Gewucherte periostale Bildungszellen. d Knorpelzellen. d_1 , d_2 Kerntheilungsfiguren in Knorpelzellen. e Grundsubstanz des Keimgewebes. f Grundsubstanz des Knorpels. g Knorpelzellenkapseln. h Gewucherte Endothelien eines Blutgefässes. Mit Flemming'scher Kernfixationslösung und Hämatoxylin behandeltes, in Glycerin eingeschlossenes Präparat. Vergr. 250.

deutlich faserige, mit Karmin sich leicht röthlich färbende Grundsubstanz (e), welche jener gleichwerthig ist, aus welcher die Grundsubstanz des osteoiden Gewebes sich entwickelt. Allein während bei der Bildung des letzteren ein fibrilläres, Leim gebendes Gewebe, welches mit Karmin sich intensiv roth färbt, sowie zelliges Markgewebe entstehen, wandelt sich bei der Knorpelbildung das ganze Gewebe in eine hyaline chondrinhaltige Masse um, welche mit Karmin sich nicht mehr färben lässt, mit Hämatoxylin dagegen einen blauvioletten Ton annimmt.

Die im Gewebe befindlichen Zellen kommen dabei in rundliche oder flache oder auch unregelmässig gestaltete Höhlen zu liegen, welche entweder von der hyalinen Grundsubstanz oder aber von einer Lage stärker lichtbrechenden Gewebes, einer sogenannten Kapsel, umschlossen werden.

Das auf diese Weise neugebildete Knorpelgewebe kann eine verschiedene Mächtigkeit erlangen, pflegt indessen, falls es sich nicht um Geschwülste handelt, bald wieder zu verschwinden, indem es in Knochengewebe und Markgewebe übergeht.

Die Ueberführung des Knorpels in Knochen wird stets dadurch

eingeleitet, dass in den ersteren Gefässe (Fig. 69 c) eindringen. Gleichzeitig erfolgt eine Auflösung der Knorpelgrundsubstanz in der Umgebung der Gefässe, während die dadurch frei werdenden Knorpelzellen (h) sich den mit den Gefässen eingedrungenen Zellen beimischen und zu Markzellen werden.

Häufig tritt dabei eine Wucherung der Zellen ein, und zwar sowohl innerhalb der aufgebrochenen Kapseln (i), als auch in geschlossenen

Kapseln (k) des den Gefässräumen benachbarten Knorpels.

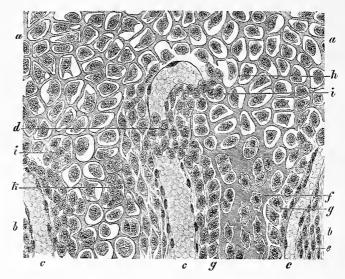

Fig. 69. Knochenbildung aus Knorpel in einem Callus von 14 Tagen. a Hyaliner Knorpel. b Markräume. c Blutgefässe. d Zelliges, e zellig-fibröses Markgewebe. f Osteoides Gewebe. g Osteoblasten. h Durch Schwund der Grundsubstanz frei gewordene Knorpelzellen. i Gewucherte Knorpelzellen in eröffneten Kapseln. k Gewucherte Knorpelzellen in geschlossenen Kapseln. In MÜLLER'scher Flüssigkeit gehärtetes, mit Pikrinsäure entkalktes, mit Karmin gefärbtes, in Kanadabalsam eingelegtes Präparat. Vergr. 200.

Zuweilen wird der gesammte Knorpel aufgezehrt, und die Knochenneubildung erfolgt alsdann ausschliesslich im Gebiete des Markgewebes. Häufiger bleiben zwischen den vordringenden Markräumen Knorpelbalken stehen und gehen alsdann auf metaplastischem Wege in Knochen über. Es geschieht dies in einer Weise, dass die Grundsubstanz ihre chemischphysikalische Beschaffenheit ändert und in Folge dessen mit Karmin wieder intensiv tingirbar wird, während die Höhlen, in welchen die Zellen liegen, durch Anbildung von Grundsubstanz an der Wand der Knorpelkapseln sich verkleinern (f) und zugleich zackig werden. Durch diese Vorgänge entsteht zunächst ein osteoides Gewebe, welches weiterhin durch Aufnahme von Kalksalzen sich in Knochen umwandelt. Das Dickenwachsthum der neu entstandenen Knochenbälkchen erfolgt durch Anlagerung von Osteoblasten (g).

In ähnlicher Weise wie aus dem periostal entstandenen Knorpel

In ähnlicher Weise wie aus dem periostal entstandenen Knorpel kann sich Knochen auch aus dem nicht mehr in physiologischem Wachsthum befindlichen epiphysären und diaphysären Knorpel, sowie aus dem Rippenknorpel entwickeln. Auch hier geht der Knochenbildung eine Markraumbildung voraus, welche entweder durch das Einwuchern von Markgewebe oder aber durch einen primären Zerfall des Knorpels eingeleitet wird. Der Knorpel kann vor Eintritt der Markraumbildung oder der Erweichung in Wucherung gerathen sein.

Vom Knochenmark wird nur selten Knorpel gebildet, am häufigsten noch bei Entwickelung von Geschwülsten. Bildet sich aus dem Knorpel Markgewebe und Knochengewebe, so erfolgt dies in derselben Weise

wie im periostalen Knorpel.

Literatur über pathologische Knochennenbildung.

Bidder, Arch. f. exper. Pathol. I, und Arch. f. klin. Chir. XXII. Bonome, Virch. Arch. 100. Bd. Bruns, P., Transplantation von Knochenmark, Langenbeck's Arch. XXVI.

Busch, Arch. f. klin. Chir. XXI, und Dtsch. Zeitschr. f. Chir. X.

Cornil et Ranvier, Man. d'histol. pathol. I 1881.

Egger, Virch. Arch. 99. Bd.

Heim, v. Gräfe's u. Walther's Arch. 24. Bd., und Virch. Arch. 15. Bd.

Hueter, Virch. Arch. 29. Bd.

Jagetho, Dtsch. Zeitschr. f. Chir. IV.

Krafft, Zur Histogenese des periostalen Callus, Beitr. z. path. Anat. v. Ziegler I, Jena 1886. Maas, v. Langenbeck's Arch. XX u. XXIII.

Ollier, Traité exp. et clin. de la régén. des os etc., Paris 1867, und De la greffe osseuse chez l'homme, Arch. de phys. 1889.

Philipeaux et Vulpian, Arch. de phys. de Brown-Séquard II 1870.

Ruge, Virch. Arch. 49. Bd.

Tizzoni, Arch. per le Science Med. II.

Virchow, sein Arch. 13. Bd., Die Cellularpathologie, IV. Auft. 1871, Berl. klin. Wochenschr. 1875, und Die krankh. Geschw. II.

Volkmann, Virch. Arch. 24. Bd.

Wagner, Ueb. d. Heilungsproc. nach Resect. u. Exstirp. d. Knochen, Breslau 1856.

Wegner, Virch. Arch. 56. u. 61. Bd

Wolff, Arch. f. klin. Chir. IV u XIV, Virch. Arch. 50., 61., 64. u. 101. Bd., und Berl. klin. Wochenschr. 1875 u. 1884.

Ziegler, Virch. Arch. 78. Bd.

Weitere diesbezügliche Literatur enthalten § 48 u. 51.

§ 50. In vielen Fällen hat die Neubildung von Knochengewebe durchaus die Bedeutung eines regenerativen Processes, so namentlich nach Fracturirung oder nach Resection eines Knochens, wo die neue Knochensubstanz die getrennten Knochenstücke wieder in feste Vereinigung bringt. In anderen Fällen führt die Knochenneubildung zu einer Hypertrophie des Knochengewebes. Es sind dies vornehmlich Wucherungsprocesse, welche sich an chronische Entzündungen (vergl. Cap. 4 u. 5) anschliessen. Bei wachsenden Knochen kann eine übermässige Knochenbildung unter Umständen auch ohne erkennbare Ursachen sich einstellen (vergl. Cap. 6). In andern Fällen ist die Steigerung der Knochenproduction auf die Anwesenheit fremder Substanzen, wie namentlich von Phosphor und Arsenik, im Blute zurückzuführen. Häufig ist endlich auch eine Knochenneubildung im Innern oder in der Umgebung von Geschwülsten, welche sich im Knochenmark oder im Periost entwickeln.

Gewinnt ein Knochen durch längere Zeit fortgesetzte periostale und endostale Knochenproduction merklich an Masse, so wird dies als eine Hyperostose bezeichnet. Werden die Markräume des spongiösen Knochens durch Auflagerung von Knochensubstanz auf die alten Knochenbälkchen oder durch die Bildung neuer Bälkchen verengt, so dass die spongiöse Substanz ein dichtes Gefüge erhält und die grossen Markhöhlen kleiner werden, so bezeichnet man den Zustand als Osteosklerose. Circumscripte im Innern von Knochen gelegene Knochenneubildungen werden Enostosen, circumscripte kleinere periostale Auflagerungen Osteophyten, grössere dagegen Exostosen genannt. Die letzteren entwickeln sich namentlich an Ansatzstellen von Sehnen und in der Nähe von Knorpelfugen. Sind sie mit dem Knochen nicht fest verbunden, haben sie sich also im äusseren Periost entwickelt, so bezeichnet man sie als bewegliche Exostosen. Bei ausgebreiteter Knochenbildung im Umfang eines Knochens spricht man von Periostose.

Alle diese Bildungen entstehen namentlich im Anschluss an Entzündungen; sie können sich indessen auch ohne erkennbare Veranlas-

sung entwickeln.

Bilden sich knöcherne Auswüchse aus einer knorpeligen Anlage, so werden sie als **knorpelige Exostosen** bezeichnet. Diejenigen, welche ohne knorpeliges Vorstadium sich entwickeln, gehen unter dem Namen bindegewebige Exostosen.

Ueberaus häufig stellt sich eine Combination von Knochenresorption und Knochenapposition ein, und zwar sowohl in der Weise, dass

letztere ersterer nachfolgt, als umgekehrt.

Wird z. B. durch eine im Innern eines Knochens sich entwickelnde Geschwulst (Fig. 70 fg) die angrenzende Knochensubstanz durch lacunäre Resorption (e) zum Schwunde gebracht, so pflegt sich in den weiter nach aussen gelegenen Havers'schen Kanälchen sowie im Periost eine Knochenapposition einzustellen, und zwar entweder in der Weise, dass sich dem alten Knochen Osteoblasten (d) auflagern, oder aber

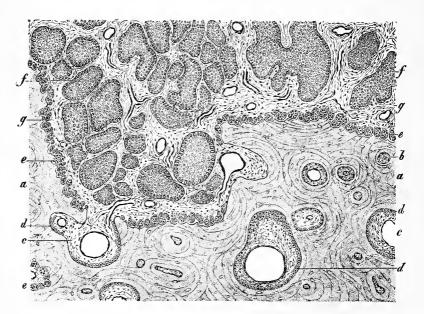

Fig. 70. Knochenresorption und Apposition in der Umgebung eines metastatischen Krebsknotens in der Humerusdiaphyse. a Corticalis humeri. b Normale Havers'sche Kanälchen. c Erweiterte Havers'sche Kanälchen mit weiten Blutgefässen. d Osteoblasten. e Osteoklasten und Howship'sche Lacunen. f Krebszapfen. g Stroma des Krebses. In Müller'scher Flüssigkeit und Alkohol gehärtetes, in Pikrinsäure entkalktes, mit Hämatoxylin gefärbtes, in Kanadabalsam eingeschlossenes Präparat. Vergr. 50.

so, dass sich neue periostale Knochenbälkchen bilden. Die Folge ist, dass auch dann, wenn bei weiterer Entwickelung der Geschwulst der alte Knochen vollkommen schwindet und sich schliesslich über die Oberfläche erhebt, die Geschwulst doch dauernd von einer Knochenlade

umgeben bleibt.

In ähnlicher Weise kann auch bei Zerstörung eines Röhrenknochens durch tuberculöse Wucherungen sich an der Aussenfläche neuer Knochen anlagern. Wird weiterhin auch dieser wieder zerstört, während aussen fortgesetzt eine neue Apposition stattfindet, so gewinnt es den Anschein, als ob der Knochen aufgetrieben (Fig. 71) und dadurch gleichzeitig verdünnt würde, und es entstehen danach Zustände, welche man als **Spina ventosa** oder **Winddorn** bezeichnet.

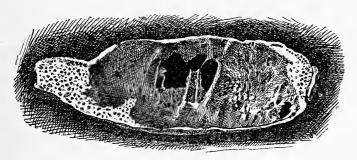

Fig. 71. Spina ventosa des Radius eines Kindes, entstanden in Folge myelogener Tuberculose. Natürliche Grösse.

Wird ein Knochen amputirt oder resecirt, so stellen sich an der abgesägten oder abgemeisselten Stelle stets sowohl Resorptions- als auch Appositionsprocesse ein, und wenn sich an einer Stelle aus irgend einer Veranlassung Knochen neu gebildet hat, so bleiben Resorptionsvorgänge an demselben in späterer Zeit wohl niemals aus. Auf diese Weise können vorstehende Osteophyten verschwinden und Rauhigkeiten der Knochenoberfläche sich wieder glätten.

§ 51. Mit besonderer Vorliebe sind sowohl in früherer als auch in neuester Zeit die Vorgänge am Knochen studirt worden, welche sich bei Heilung von Knochenbrüchen einstellen. Ist der Bruch ein subcutaner uncomplicirter, oder wird bei gleichzeitiger Durchtrennung der den Knochen bedeckenden Weichtheile und der äusseren Haut die Wunde nicht verunreinigt, so gestalten sich die an die Verletzung sich anschliessenden Vorgänge im Ganzen ziemlich einfach. Unmittelbar nach dem Trauma, durch welches der Knochen bald quer, bald schief gebrochen oder zersplittert worden ist, pflegen die Bruchenden (Fig. 73) sowie allfällig davon abgesprengte Knochensplitter (Fig. 73 b) mehr oder weniger gegeneinander verschoben zu sein. Das Periots ist an der Periotselle weigt geweiste gegeneinstelle weigt gegeneinstelle weigt geweiste gegeneinstelle weigt gegeneinstelle weigt geweistelle weigt ge der Bruchstelle meist zerrissen, oft auch eine Strecke weit abgelöst, die angrenzenden Weichtheile ebenfalls zerrissen und mehr oder minder gequetscht. Im Knochenmark und in der Umgebung liegt ein grösseres oder geringeres Blutextravasat.

Zufolge aller der genannten Läsionen stellt sich unmittelbar nach dem Trauma eine Entzündung ein, so dass das Gewebe zunächst von flüssigem und weiterhin auch von zelligem Exsudat durchsetzt wird. In Folge dessen erscheint das Periost in den ersten Tagen nach der Fractur geröthet und gequollen. Seine Faserlagen sind durch eiweisshaltige Flüssigkeit auseinandergedrängt, und da und dort liegen kleine Rundzellen (Fig. 72 g). Aehnlich sind die Veränderungen in dem an das Periost angrenzenden Gewebe, sowie in den Rissstellen des Knochenmarkes. Vom zweiten Tage ab erscheinen auch Zellen, welche in ihrem Innern Bruchstücke von zerfallenen Blutkörperchen, von Leukocyten und Gewebstrümmern enthalten.

Bei uncomplicirten Fracturen erreicht die Entzündung zu keiner Zeit einen hohen Grad. Nach wenigen Tagen nehmen die Entzündungserscheinungen gewöhnlich ab, und schon am 5.—6. Tage ist die Zahl der im Gewebe liegenden Leukocyten gering, und in den nächstfolgenden Tagen pflegen sie, falls nicht besonders starke Gewebszertrümme-

rung stattgefunden hat, ganz zu verschwinden.

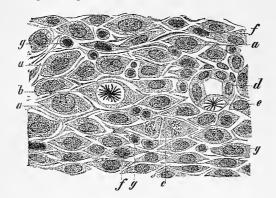

Fig. 72. Gewuchertes Periost 4 Tage nach Bruch des Knochens. a Grosskernige blasse Bildungszellen. b Osteoblast mit Kerntheilungsfigur. c Zwei Zellen kurz nach der Theilung mit Fadenknäuel im Kern. d Blutgefäss mit gewucherten Endothelien. c Endothelzelle mit Kerntheilungsfigur. f Kleine dunkelgefärbte Bildungszellen. g Wanderzellen. Mit Flemming'scher Kernfixationsflüssigkeit. und Hämatoxylin behandeltes, in Glycerin eingelegtes Präparat. Vergrösserung 250.

Am zweiten Tage nach Entstehung der Fractur stellen sich an den Zellen des Periostes und des Knochenmarkes die ersten Zeichen eintretender Wucherung ein. Da und dort schwellen die Zellen und die Kerne (Fig. 72 a) an, und es erscheinen in der bekannten Reihenfolge die verschiedenen Figuren ($b\,c$) karyokinetischer Kerntheilung. In den nächsten Tagen nimmt die Zahl der sich vergrössernden und sich theilenden Zellen zu und gleichzeitig gerathen auch die Endothelien der Blutgefässe (d) in lebhafte Wucherung. Schon am dritten und vierten Tage ist die osteoblastische Schicht des Periostes in ein gefässreiches Keimgewebe (Fig. 72) aus vielgestaltigen grösseren, zum Theil mit Kerntheilungsfiguren versehenen Zellen umgewandelt, welche in einer theils homogenen, theils faserigen Grundmasse lagern, die da und dort noch einzelne Wanderzellen einschliesst. Die Blutgefässe sind durch die gewucherten Endothelien nicht selten nahezu verschlossen.

Auch in den äusseren Schichten des Periostes sind die Zellen erheblich gewuchert, doch bleibt hier die faserige Structur des Periostes zu allen Zeiten kenntlich.

Vom 4. Tage ab beginnt das Keimgewebe sich zu differenziren. In den dem Knochen zunächst gelegenen Schichten erscheinen da und dort kleine Herde und weiterhin ganze Bälkchen osteoiden, z. Th. auch chondroiden Gewebes (vergl. Fig. 67 cd und Fig. 68), welche sich nach kurzer Zeit in Knochengewebe umwandeln. Das dazwischen gelegene gefässreiche Keimgewebe behält seinen lockeren Bau

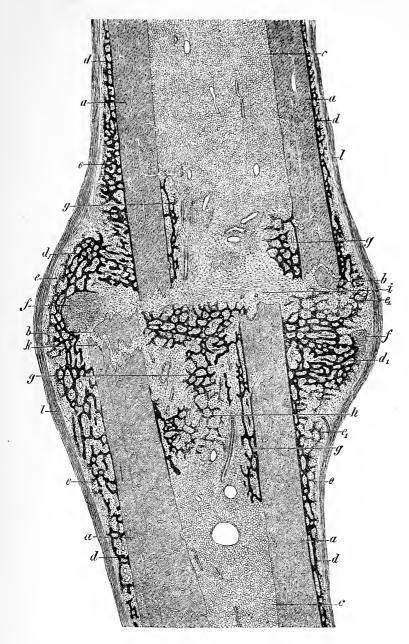

Fig. 73. Längsschnitt durch eine 14 Tage alte Fractur der Fibula eines 25 Jahre alten Mannes. a Corticalis der Fibula. b Abgesprengte Stücke der Fibula. c Fettreiches Knochenmark. d d₁ Periostale Osteophyten. e e₁ Balken von Osteoblasten und osteoidem Gewebe. f Neugebildeter Knorpel. g Myelogene Knochenbälkchen. h Myelogene Bälkchen aus Osteoblasten u. aus osteoidem Gewebe. i Die Fracturenden überziehendes Bindegewebe. k Ostoklasten. l Aeussere faserige Periostlage. In Müller'scher Flüssigkeit gehärtetes, in Pikrinsäure entkalktes, mit Hämatoxylin und Karmin gefärbtes, in Kanadabalsam eingeschlossenes Präparat. Vergr. 7.

bei und übernimmt weiterhin die Rolle des Knochenmarkes. Im Laufe der nächsten Tage nimmt die Zahl der der Oberfläche sich auflagernden osteoiden Bälkchen stetig zu, und nach Ablauf der ersten Woche sind die Bruchenden bereits mit einer grossen Anzahl von jungen Osteophyten (Fig. 73 dd_1) und osteoiden Bälkchen (ee_1) bedeckt.

Das Gebiet der periostalen Osteophytenbildung erstreckt sich bei Röhrenknochen stets weit gegen die Epiphysen hin, und zwar so, dass die Intensität der Wucherung in nächster Nähe der Fractur am stärksten ist und mit zunehmender Entfernung von derselben allmählich abnimmt

(Fig. 73).

In der Nähe der Bruchenden kann das periostale Keimgewebe sich in grösserer oder geringerer Ausdelmung zunächst in hyalinen Knorpel (Fig. 73 f) umzuwandeln, welcher eine Zeit lang besteht, um dann ebenfalls in spongiösen Knochen überzugehen (vergl. pg. 132 Fig. 69). Zuweilen bildet sich stellenweise auch ein faseriges Bindegewebe,

welches sich später in Knochengewebe differenzirt.

Das neue Gewebe, welches sich an der inneren Schicht des Periostes entwickelt, bedingt zunächst eine im Allgemeinen spindelförmige Anschwellung des Periostes an den Bruchenden. Bald früher, bald später, meist wohl schon im Laufe der zweiten und dritten Woche werden die Bruchenden durch die periostale Wucherung überbrückt, und in demselben Maasse, wie sich an der Bruchstelle feste Knochenbälkchen bilden, werden die getrennten Bruchstücke wieder untereinander vereinigt. Hatten sich Splitter (Fig. 73 b) gebildet, waren sie aber nicht abgetödtet, so werden dieselben durch dazwischen sich schiebende oder dieselben überlagernde Knochenbälkchen wieder mit den Bruchenden vereinigt.

Die vom Periost aus sich bildende neue Knochenlage bezeichnet man als äusseren periostalen Callus. In den ersten Tagen besteht er also aus Keimgewebe, dann aus osteoidem und aus Knorpelgewebe und schliesslich aus Knochengewebe. Seine Grösse nimmt in den ersten 4—6 Wochen nach der Fractur zu, und gleichzeitig gewinnt er auch an Festigkeit, indem die Zahl der Bälkchen sich vermehrt und die einzelnen Bälkchen durch Apposition neuer Knochenlagen sich verdicken. Die Form des periostalen Callus ist von der Beschaffenheit und der gegenseitigen Lage der Bruchenden abhängig und kann danach sehr

verschieden sein.

Während der äussere periostale Callus sich entwickelt, pflegt im Knochenmarke auch ein innerer myelogener Callus (g) sich zu bilden. Es geschieht dies in der Weise, dass die wuchernden Osteoblasten sich zu Bälkchen (h) gruppiren, welche sich in osteoides Gewebe und schliesslich in Knochengewebe umwandeln. An Mächtigkeit pflegt der innere Callus gegen den äusseren erheblich zurückzutreten und kann unter Umständen sich auf die Bildung weniger Bälkchen beschränken. Sehr häufig entwickelt sich auch eine Knochenlage zwischen den

Sehr häufig entwickelt sich auch eine Knochenlage zwischen den Bruchenden, welche als intermediärer Callus bezeichnet wird. Er ist meistens ausschliesslich ein Product des von aussen hineinwachsen-

den Periostes.

Sehr frühzeitig pflegen sich sowohl an dem alten als an dem neugebildeten Knochen Resorptionsprocesse einzustellen. An ersterem werden zunächst namentlich die Bruchenden (k) und allfällig abgesprengte Bruchstücke (b) resorbirt. Nach Consolidirung der Fractur wird im Laufe von Monaten auch ein Theil des Callus wieder zerstört,

und zwar derjenige, welcher für die Function des Knochens ohne Nutzen ist. Es findet also eine Rückbildung des Callus statt. Gleichzeitig werden diejenigen Balken, welche statisch besonders in Anspruch genommen sind, durch Apposition verdickt. Auch an dem alten Knochen werden diejenigen Theile, welche zufolge der Aenderung der statischen Bedingungen überflüssig geworden sind (Wolff), resorbirt. Auf diese Weise geschieht es, dass nach Monaten und Jahren die Beschaffenheit des gebrochenen Knochens sich mehr und mehr wieder den ursprünglichen Verhältnissen nähert und die Grenze zwischen altem und neuem Knochen sich verwischt, so dass man in Fällen, in denen nur eine geringe Verschiebung der Bruchenden stattgefunden hatte, die Bruchstelle nur noch durch eine unerhebliche Verdickung angedeutet findet. Bei starker Dislocation der Bruchenden bleiben natürlich auch stärkere Difformitäten zurück.

Mit der Resorption der äusseren Callusschichten findet zugleich auch eine Rückbildung der schwieligen Verdickung des Bindegewebes statt, welche sich zur Zeit der Fracturheilung in den angrenzenden

Weichtheilen einzustellen pflegt.

Die Grösse der Callusmasse ist in den einzelnen Fällen sehr wechselnd und hängt, von individuellen Verschiedenheiten abgesehen, theils von der Beschaffenheit der Knochensubstanz an der Fracturstelle und von der Grösse des Knochens, theils von der Form des Bruches ab. Der stärkste Callus bildet sich an den Diaphysen der grossen Röhrenknochen. Weit geringer wird die Callusmasse an den Epiphysenenden der Röhrenknochen, an den kleinen spongiösen Knochen und an den platten Knochen des Schulter- und Beckengürtels und des Schädels. An letzterem ist namentlich der äussere Callus sehr klein und erhebt sich kaum etwas über die Oberfläche; später kann er wieder ganz resorbirt werden. Die Spalte zwischen den Bruchenden wird oft nur mangelhaft von Knochenspangen überbrückt. Bei Brüchen, welche von den Diaphysen auf das Gelenke übergreifen, ist der extracapsuläre Theil des Callus mächtig, der intracapsuläre Theil nur schwach entwickelt. Unter Umständen kann durch den extracapsulären Callus eine Ueberbrückung des Gelenkes mit Osteophyten zu Stande kommen.

Bei unvollständigen Brüchen, d. h. solchen, bei welchen nur ein Theil der Continuität des Knochens getrennt und kein Theil aus seinem Zusammenhang ganz gelöst wurde, ist auch die Callusbildung beschränkt. Es gilt dies sowohl für die Knickbrüche der Röhrenknochen, die Impressionen der platten Knochen und die Compressionen oder Quetschungen der spongiösen Knochen als auch für die Fissuren oder Spalten

in den verschiedenen Knochen.

Bei vollständigen Brüchen, bei welchen eine vollständige Trennung der Bruchstücke eintritt, hängt die Stärke der Callusbildung unter sonst gleichen Bedingungen von dem Grade der Dislocation und der Zahl der Fragmente ab. Am kleinsten wird der Callus, wenn die Dislocation so gering ist, dass das Periost nicht eingerissen wird. Erheblich grösser wird er bei bedeutenden Verschiebungen nach der Seite oder in der Längsaxe mit Uebereinanderschiebung der Bruchenden, sowie bei Winkelstellung der letzteren (Fig. 74). Ein Splitterbruch mit Bildung verschiedener Fragmente erfordert zur Wiederherstellung eine grössere Callusmasse als ein einfacher Quer- und Schrägbruch.

Werden Fragmente abgesprengt und erheblich dislocirt, so kann eine Wiedervereinigung des Splitters mit dem Knochen ausbleiben.

Nekrotische Splitter unterhalten einen Entzündungsreiz, der so lange andauert, bis der Splitter resorbirt ist. Mit Periost bedeckte lebende Splitter können sich zunächst durch Knochenapposition vergrössern, später werden sie resorbirt. Splitter, welche in die Callusmasse ein-



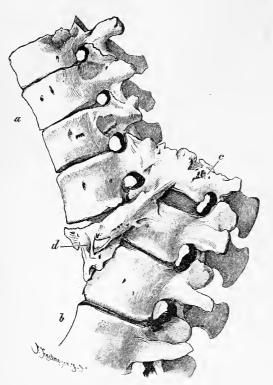

geschlossen werden, werden je nach ihrer Verwendung für die statischen Leistungen des neuen Knochens theils durch Apposition verstärkt, theils durch Resorption rareficirt.

Bei Bruch einander benachbarter Knochen kann eine Verschmelzung der einander benachbarten periostalen Wucherungen und damit eine **Synostose** der Knochen eintreten.

Fig 74. Neun Monate alte, mit starker Dislocation der Wirbel geheilte Fractur der Wirbelsäule. a Brustwirbelsäule. b Lendenwirbelsäule. c Callus, welcher sich der unteren Hälfte des fracturirten ersten Lendenwirbels aufgelagert hat. d Obere, abgerissene und nach vorn und unten dislocirte Hälfte des ersten Lendenwirbels, welche durch Knochenspangen mit der Vorderfäche des zweiten und dritten Lendenwirbels verbunden ist. Um 1/2 verkleinert.

Werden die Bruchenden durch Muskelzug (Querfractur der Patella, Absprengung des Olecranon) oder durch irgend eine andere Einwirkung weit von einander entfernt, oder findet eine beständige gegenseitige Verschiebung statt, so kann eine knöcherne Vereinigung ausbleiben. Dasselbe kann geschehen, wenn, wie das namentlich am oberen Ende des Humerus und des Femur vorkommt, Weichtheile zwischen die Bruchenden gelagert sind, oder wenn das eine Knochenstück schlecht ernährt ist und wenig osteoplastisches Gewebe besitzt. Letzteres kommt namentlich bei intracapsulären Fracturen und hier wieder am häufigsten bei intracapsulären Brüchen des Schenkelhalses vor. Auch senile, marantische Zustände des Körpers können einer Callusbildung hinderlich sein. Endlich kommt es auch vor, dass bei vollkommen gesunden Individuen eine knöcherne Wiedervereinigung gebrochener Knochen ausbleibt.

In allen diesen Fällen bildet sich eine **Pseudarthrose**, d. h. ein falsches Gelenk. Die Bruchenden werden entweder durch straffe kurze oder durch lange, eine ergiebige Bewegung der Knochen gestattende, fibröse Bandmassen unter einander verbunden (pathologische Syndesmosen), oder bleiben vollkommen getrennt. Im letzten Fallekönnen sich die Bruchenden durch Callusmasse verdicken und sich ab-

glätten. Durch Verdickung des umgebenden Bindegewebes kann sich eine Art Gelenkkapsel bilden, welche eine synoviaartige Flüssigkeit absondert. Unter Umständen bildet sich auf der Bruchfläche sogar Knorpel.

Die Dauer des Heilungsverlaufes bei den einzelnen Knochenbrüchen hängt bei sonst gleichen Verhältnissen von der Grösse des Knochens ab. Nach Gurlt ist durchschnittlich eine gebrochene Fingerphalanx in 2, eine Rippe in 3, ein Vorderarm in 5, ein Oberarm in 6, eine Tibia in 7, ein Oberschenkel in 10, ein Schenkelhals in 12 Wochen consoli-dirt. Bei Kindern erfolgt die Heilung erheblich rascher. Bei Kindern unter 2 Jahren heilen die meisten Brüche in 2-3 Wochen. Zuweilen verzögert sich die Heilung bei gesunden Individuen aus unbekannten Gründen.

Werden auf operativem Wege Stücke in der Continuität eines Knochens entfernt oder einander gegenüberliegende Gelenkenden abgetragen und die Resectionsenden einander adaptirt, so tritt eine knöcherne Vereinigung derselben in ähnlicher Weise wie bei Fracturheilung ein.

Literatur über Heilung der Knochenbrüche und der Resectionen.

Bajardi, Untersuch. v. Moleschott XII.

Bardeleben, Lehrb. d. Chir. II, Berlin 1880.

Bergmann, Die Lehre v. d. Kopfverletzungen, Deutsche Chir., Lief. 30, 1880.

Bruns, P., Die Lehre von den Knochenbrüchen, Deutsche Chir. Lief. 27, 1886. Duhamel, Mém. de l'Acad. royale de sciences de Paris, 1741.

Dupuytren, Leçons orales de clin. chir. II. éd., Paris 1839. Gurlt, Handb. d. Lehre v. d. Knochenbrüchen I, Berlin 1862.

Hilty, Henle u. Pfeufer's Zeitschr. f. rat. Med. N. F. III 1853.

Kassowitz, Die normale Ossification etc., Wien 1881.

Lossen, Virch. Arch. 55. Bd.

Maas, v. Langenbeck's Arch. XX.

Malgaigne, Traité des fract. et luxat, Paris 1855.

Nikolsky, Virch. Arch. 54. Bd. Rigal et Vignal, Arch. de phys. 1881.

Roux, Kniegelenksankylose, Arch. f. Anat. u. Phys. 1885.

Stimson, A treatise on fractures, London 1883.

Wagner, Ueber den Heilungsprocess nach Resection der Knochen, Berlin 1853.

Weber, Ueber Wiedervereinigung und Heilung gebroch. Röhrenknochen, 1825.
Wolff, J., Das Gesetz der Transformation der inneren Architectur der Knochen b. path.
Veränd. d. äuss. Knochenform, 1881, und Dtsche. med. Wochenschr. 1884 Nr. 18. Weitere diesbezügliche Literatur enthält § 49.

4. Die Entzündungen der Knochen.

Die acuten hämatogenen Entzündungen der Knochen bilden eine Gruppe von Erkrankungen, welche durch sehr verschiedene Schädlichkeiten hervorgerufen werden. Am häufigsten sind es Infectionsstoffe, Mikroorganismen, welche als die Ursache der Entzündung anzusehen sind, doch können auch andere Schädlichkeiten acute Entzündungen hervorrufen.

Unter den infectiösen Erkrankungen, welche Knochen- und auch Gelenkentzündungen nach sich ziehen können, sind vornehmlich der polyarticuläre Gelenkrheumatismus, die Pyämie, der Scharlach, die Masern, der Typhus abdominalis, der Typhus recurrens, die Ruhr, die Parotitis epidemica, der Tripper, die acute infectiöse Osteomyelitis und Periostitis zu nennen. Die letztgenannte Krankheit, welche durch die Invasion

von Eiterkokken vermittelt wird, hat ihren Namen davon erhalten, dass Entzündungen des Knochenmarkes und Periostes für die Krankheit eine charakteristische Veränderung bilden. Gelenkentzündungen sind eine der wesentlichsten Erscheinungen des im Uebrigen häufig zugleich mit Entzündungen des Endocards und verschiedener seröser Häute auftretenden acuten Gelenkrheumatismus. Bei Scharlach, Typhus, Masern, Pyämie, Tripper sind Knochen- und Gelenkentzündung nicht pathognomisch, sondern stellen nur mehr oder minder häufige Complicationen dar, welche, sofern es sich um eine Uebertragung des an irgend einer anderen Körperstelle liegenden Infectionsstoffes handelt, als metastatische Entzündungen angesehen werden müssen.

Bei Tripper kommen nur metastatische Gelenkentzündungen, bei Typhus recurrens Knochenmarkentzündungen, bei Pyämie, Scharlach, Masern, Typhus abdominalis sowohl Gelenk- als Knochenentzün-

dungen vor.

Unter den nicht infectiösen Entzündungserregern ist namentlich der von Perlmutterdrechslern (Gussenbauer, Englisch), sowie von Arbeitern in Wolle- und Jutefabriken eingeathmete Staub zu nennen. Der eingeathmete Staub führt nach Gussenbauer zu embolischer Gefässverstopfung und weiterhin zu Entzündungen des Knochenmarkes und Periostes.

Der Sitz der entzündlichen Erscheinungen ist stets in erster Linie das gefässhaltige Gewebe des Knochens, das Knochenmark und das Periost, und man unterscheidet je nach der Localisation der Entzündung eine Periostitis und eine Osteomyelitis; Entzündungen des Marks der spongiösen Knochen oder der corticalen Substanz werden oft auch als Ostitis bezeichnet. Leichte vorübergehende Entzündungen lassen die eigentliche Knochensubstanz intact oder verursachen geringfügige Resorptions- und Appositionsvorgänge. Schwere Entzündungen führen oft zu Caries und Nekrose der Knochensubstanz.

Die schwerste acute Knochenentzündung ist die acute infectiöse Ostcomyelitis und Periostitis. Sie tritt am häufigsten bei jungen Individuen auf und ist eine von Fieber begleitete Infectionskrankheit, bei welcher sich meistens in einem der langen Röhrenknochen, zuweilen auch in mehreren schwere eiterige oder jauchige Entzündungen einstellen. Am häufigsten erkrankt der Oberschenkel, sodann die Tibia, seltener erkranken die Röhrenknochen des Armes, noch seltener die kurzen und platten Knochen.

Die Krankheit tritt entweder spontan ohne voraufgegangene infectiöse Affectionen auf oder schliesst sich an Typhus abdominalis, Masern oder Scharlach an. Ob sie im letzteren Falle noch als eine Aeusserung der betreffenden Infectionskrankheit anzusehen ist, oder ob eine zweite specifische Infection die Erkrankung verursacht, ist noch zu entscheiden,

doch ist letzteres wahrscheinlicher.

Bei der genuinen Form der infectiösen Osteomyelitis findet man constant Kokken, und zwar am häufigsten Staphylococcus pyogenes aureus und albus (Rosenbach, Garré, Kraske). Sie gehört danach in die Gruppe der septisch-pyämischen Infectionen.

Der Process kann sowohl im Knochenmark als auch im Periost beginnen und ist durch eine Entzündung charakterisirt, welche zu Eiterung, zuweilen auch zu putrider jauchiger Zersetzung führt. Die periostale Infiltration sitzt theils im Perioste selbst, theils in dem angrenzenden lockeren Bindegewebe und ist frisch durch Röthung und Schwellung, zuweilen auch durch Hämorrhagieen, später durch gelbe und graue Verfärbung charakterisirt. Das Knochenmark ist zu Beginn hyperämisch, zuweilen hämorrhagisch infiltrirt, später bilden sich gelbe oder graue missfarbige Eiterherde, welche hauptsächlich in der Diaphyse, zuweilen indessen auch in den Epiphysen liegen. Bei schweren Infectionen kann das ganze Mark der Diaphyse vereitern und es können auch die Haversschen Kanäle der Corticalis sich mit Eiter füllen. Es können sich ferner grössere Mengen von Eiter zwischen Periost und Knochen ansammeln. Sitzen Entzündungsherde in der Nähe des Gelenkes, so geräth auch dieses in Entzündung, wobei sich seröse und eiterige Flüssigkeit in dasselbe ergiesst.

Die Erkrankung führt häufig unter schweren Fiebererscheinungen zum Tode. Zuweilen bilden sich von den entzündeten und thrombosirten Venen des Knochenmarkes aus metastatische Eiterungen. Sub-

periostale Abscesse können nach aussen durchbrechen.

Am Orte der eiterigen oder jauchigen Entzündung bleibt eine Nekrose des Knochens (Fig. 75 und Fig. 76) wohl niemals ganz aus, doch kommen Fälle vor, bei denen die Infection nicht zur Gewebsvereiterung führt, so dass eine Heilung der Affection durch Resorption des

entzündlichen Exsudates in kurzer Zeit möglich ist.

Bei schwereren Formen hängt der Verlauf wesentlich von der Grösse und der Zahl der nekrotischen Herde ab. Bei Vereiterung des ganzen Knochenmarks der Diaphyse mit gleichzeitiger totaler Abhebung des Periostes kann die ganze Diaphyse nekrotisch werden. Eine geringere Ausbreitung der Eiterung wird natürlich auch nur eine kleinere Nekrose (Fig. 75 a) verursachen. Partielle Nekrosen (Fig. 75 a) liegen je nach dem Sitz der Eiterung entweder subperiostal oder in der Tiefe des Knochens. Je nach der Grösse und dem Sitz pflegt man totale und partielle, centrale und superficielle Nekrosen zu unterscheiden.

Schon bald nach dem Eintritt der Eiterung stellt sich an der Grenze derselben eine granulirende Entzündung ein, welche eine Abgrenzung des Herdes gegen das Nachbargewebe bewirkt. Gleichzeitig treten im Knochenmark und im Periost Wucherungsvorgänge auf, welche vornehmlich durch Bildung eines osteoplastischen Keimgewebes, sowie von vielkernigen Osteoblasten gekennzeichnet sind. Mit dem Erscheinen der letzteren beginnt an der Grenze von Todtem und Lebendem eine lebhafte Resorption, welche nach Verlauf von Wochen zu einer Lösung des Ersteren von Letzterem führt. Hatte sich die Entzündung der Diaphyse bei jungen Individuen bis zum Diaphysenknorpel erstreckt (welcher erst zu Beginn der zwanziger Jahre verschwindet), so tritt

eine Ablösung der Epiphysen (Fig. 76 c) ein.

Ist die Lösung des Todten von dem Lebenden vollständig eingetreten, so beherbergt der Knochen eine Eiterhöhle, einen Abscess oder eine Kloake, welche zugleich das gelöste Knochenstück, den Sequester (a), enthält. Häufig hat sich zugleich da oder dort ein Durchbruch nach aussen (Fig. 75 b c) gebildet. Derselbe ist zunächst von einer Granulationsschicht umgeben, deren Oberfläche Eiter secernirt. In der Umgebung hat sich bereits eine mehr oder weniger grosse Masse von Knochengewebe neugebildet, welches theils eine Verdichtung, theils eine Verdickung des Knochens bedingt. Ist der Knochen in seiner ganzen Dicke der Nekrose verfallen, so kann es sich natürlich, abgesehen von den Knochenenden, nur um eine periostale Knochenneubildung handeln, welche den Sequester allseitig umgibt und um denselben

eine als **Knochenlade** (Fig. 76 b) bezeichnete feste Hülle bildet, welche die noch erhaltenen Theile des Knochens untereinander verbindet. Bei partieller Nekrose findet eine Knochenneubildung sowohl im Periost als auch im Innern des Knochens statt, von denen die letztere vom Marke ihren Ausgang nimmt. Eine Knochenneubildung bleibt oft nur an jenen Stellen aus, an denen der in der Abscessmembran gebildete Eiter nach aussen abfliesst.

Kleine Sequester können im Laufe von Wochen und Monaten resorbirt werden. Grosse Sequester unterhalten Monate und Jahre lang



Fig. 75. Seit 15 Jahren bestehende Nekrose im unteren Theile der Diaphyse des Oberschenkels. a Sequester. 5 c Ränder der Oeffnung im verdickten Knochen. Spirituspräparat, um ½ verkleinert.

Fig. 76. Nekrose des unteren Theils der linken Tibia und periostale Knochenwucherungen nach acuter Osteomyelitis. α Sequester. b Periostale Knochenlade. c Abgelöste Epiphyse. Um $\frac{3}{5}$ verkleinert.



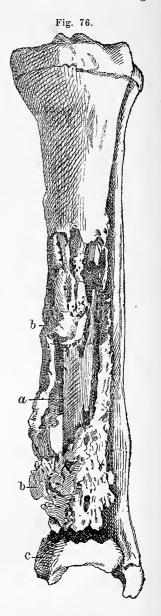

(Fig. 75 und Fig. 76) einen Entzündungszustand und müssen durch Kunsthilfe entfernt werden. Zuweilen kann dies von jenen Defecten aus geschehen, welche sich am Orte des Eiterabflusses erhalten; häufiger muss ein Theil der Knochenlade ausgemeisselt werden. Nach Entfernung des Sequesters schliesst sich die Wunde durch Granulations- und Narbenbildung, sowie durch erneute regenerative Wucherung des Periostes und des Markes. Nach Ablauf des Processes ist der Knochen mit Osteophyten besetzt, unregelmässig gestaltet und im Innern theils sklerotisch, theils osteoporotisch. Im Laufe der Zeit wird durch Apposition und Resorption sein Zustand der Norm mehr und mehr wieder genähert, doch können selbst bei partiellen Nekrosen Jahre vergehen, bis die spongiöse Substanz wieder ganz normal aussieht, die ursprüngliche Höhle ganz geschwunden ist; die periostalen Verdickungen sowie die Veränderungen in der Spongiosa und der Corticalis werden meist wohl nie ganz ausgeglichen.

Die metastatischen Knochenentzündungen, welche sich bei Pyämie, Typhus abdominalis, Scharlach, Masern zuweilen einstellen, können unter Umständen einen Verlauf nehmen, welcher den analogen Formen der infectiösen Osteomyelitis und Periostitis gleichkommt. Häufiger bilden sich nur kleinere Eiterherde und Abscesse, mitunter auch nur vorübergehende, keine bleibenden Veränderungen hinterlassende Entzündungen des Knochenmarkes oder des Periostes.

Werden bei der Metastasenbildung grössere Ernährungsgefässe durch Emboli verstopft, so kann sich die Entzündung mit anämischer Nekrose combiniren.

In neuerer Zeit sind von Ollier, Schlange, Riedinger, Roser und Anderen (vergl. Schlange, Ueber einige seltene Knochenaffectionen, Arch. f. klin. Chir. XXXVI 1887; Riedinger, Ganglion periostale s. Periostitis albuminosa, Festschr. für A. v. Kölliker 1887; Roser, Zur Lehre von der Periostitis albuminosa, Centralbl. f. Chir. 1887) unter dem Namen Periostitis und Ostitis albuminosa leichtere Formen von Entzündungen der Knochen beschrieben, die durch Anhäufung einer fadenziehenden albuminösen transparenten synovia-ähnlichen Flüssigkeit charakterisirt sind, vornehmlich an den grossen Röhrenknochen jüngerer Individuen im Alter von 15—20 Jahren auftreten und ohne Fieber verlaufen. Die Aetiologie ist unbekannt.

Literatur über infectiöse Osteomyelitis und Periostitis.

Eberth, Virch. Arch. 65. Bd.

Fröhner, Ueber die acute Osteomyelitis der kurzen und platten Knochen, Beitr. z. klin. Chir. v. Bruns V, Tübingen 1889.

Garre, Fortschr. d. Med. III 1885.

Haaga, Beiträge z. Statistik d. acuten spontanen Osteomyelitis, Beitr. z. klin. Chir. v. Bruns V 1889.

Ivanoff, De l'ostéomyélite subaiguë ou insidieuse pendant la croissance, Thèse de Paris 1885. Jaboulay, Le microbe de l'ostéomyelite aiguë, Thèse de Lion 1885.

Klebs, Beitr. z. pathol. Anat. der Schusswunden, Leipzig 1882, und Arbeit. a. d. pathol. Institut zu Bern 1872-73.

Kocher, Dtsch. Zeitschr. f. Chir. XI.

Kraske, Zur Aetiologie und Pathogenese der acuten Osteomyelitis, v. Langenbeck's Arch-XXXIV, ref. Centralbl. f. Bakt. I 1887.

Krause, Fortschritte d. Med. II 1884.

Lücke, Dtsch. Zeitschr. f. Chir. IV.

Ogston, Journ. of Anat. and Phys. XVII 1882.

Ziegler, Lehrb d. spec. path. Anat. 6. Aufl.

Reynier et Legendre, Contrib. à l'étiologie de certaines périostites, périostéomyélites et ostéomyélites, Arch. gén. de méd. 1885.

Rosenbach, Mikroorganismen bei d. Wundinfectionskrankheiten, Wiesbaden 1884.

Sezary, Gaz. des hôp. 1871.

Struck, Dtsch. med. Wochenschr. 1883.

§ 53. Wird ein Knochen durch ein **Trauma** gequetscht oder gebrochen und zerrissen oder sonst in irgend einer Weise verletzt, so stellen sich, wie bereits in § 51 angegeben, Blutungen sowie Entzündungen ein, welche bald vorübergehen, während die Verletzung durch regenerative Wucherung des Periosts und des Knochenmarks zur Hei-

lung gelangt.

Ist mit einer traumatischen Knochenverletzung, z. B. einer Fractur, gleichzeitig eine perforirende Hautwunde entstanden (complicirte Fractur), durch welche der Knochen der Aussenwelt zugänglich wird, und findet zu irgend einer Zeit eine Verunreinigung der Wunde durch pathogene Mikroorganismen statt, so stellen sich heftigere Entzündungen ein, durch welche der Heilungsverlauf vollkommen ab-

geändert wird.

In den günstig verlaufenden Fällen bilden sich in der Wunde mehr oder weniger Eiter secernirende Granulationen, welche die freiliegenden Knochen bedecken und sich zwischen die Bruchenden schieben. Nach einiger Zeit wird dann das Granulationsgewebe durch periostale Wucherung substituirt, und es kann unter Umständen Heilung ohne Nekrose erfolgen. Häufiger führt indessen die Verunreinigung zu Eiterung, und überall, wo grössere Eiterherde sich bilden, geht das Gewebe verloren, und es pflegen danach kleinere oder grössere Theile des Knochens abzusterben.

Unter Umständen vereitert ein grosser Theil des Knochenmarks des gebrochenen Knochens, und auch das Periost geht in mehr oder minder grosser Ausdehnung verloren. Vom Knochen kann die Eiterung auch auf das benachbarte Gelenk, das intermusculäre Bindegewebe u. s. w. übergreifen. Durch diese Complicationen schliesst sich der Verlauf mehr und mehr demjenigen der hämatogenen eiterigen Periostitis und Osteomyelitis (§ 52) an, führt also zur Bildung von Knochensequestern, welche nur durch langdauernde Resorptionsprocesse gelöst und aus dem Körper entfernt werden können. Die Callusbildung tritt vornehmlich an dem an das nekrotische Knochenstück angrenzenden Periost auf.

Ein solcher Verlauf kommt namentlich bei Verletzungen durch Geschosse vor, welche eine offene Wunde und starke Zersplitterung des Knochens herbeizuführen pflegen. Er kann sich indessen auch an Amputationsstümpfen einstellen, wenn Amputationswunden durch bakteritische Infection in Entzündung gerathen. Abgesprengte Knochensplitter verfallen meist der Nekrose, können indessen, falls in ihrer Umgebung

Eiterung ausbleibt, einheilen.

Nicht selten gelangen Entzündungserreger von aussen in das Periost und den Knochen, ohne dass damit Traumen verbunden sind. Es geschieht dies namentlich dann, wenn die an den Knochen angrenzenden Theile sich in entzündetem Zustande befinden, doch kann der Entzündungserreger auch in den Knochen gelangen, ohne die unmittelbar angrenzenden Theile zuvor in Entzündung zu versetzen. So können z. B. eiternde Geschwüre der Kopfhaut oder der Nasenschleimhaut, Eiterungen im Beckenzellgewebe u. s. w. auf das Periost und das Kno-

chenmark der angrenzenden Knochen übergreifen und hier Eiterung, Caries und Nekrose verursachen. An Fingern, deren Haut verletzt und verunreinigt wird, kann sich eine periostale Entzündung, ein Panaritium periostale einstellen u. s. w.

§ 54. Die chronischen Knochenentzündungen sind, wenn man von den tuberculösen, syphilitischen und aktinomykotischen Formen absieht, fast durchgehends Folgezustände acuter Entzündungen, durch welche Bedingungen gesetzt werden, die einen länger dauernden Reizzustand schaffen. Es gilt dies zunächst für alle hämatogenen, traumatischen und fortgeleiteten Entzündungen, welche zu Knochennekrose führen. Die der chronischen Entzündung des Periostes und des Knochenmarkes zukommenden Veränderungen ergeben sich danach aus dem bereits Mitgetheilten. Am Orte der Nekrose bilden sich Eiter secernirende Granulationen, welche den central oder peripher gelegenen Sequester umschliessen. Von dieser als Kloak e bezeichneten Höhle aus gehen mit Granulationen bekleidete Fistelgänge nach aussen, welche dem Eiter den Abfluss ermöglichen. In dem übrigen Knochen wechseln Resorptions- und Appositionsvorgänge miteinander ab und führen theils

zu Osteoporose, theils zu Hyperostose des

Knochens.

Ueber andere Formen chronischer Entzündung ist wenig zu berichten. Am häufigsten kommen sie noch vor, wenn in nächster Nachbarschaft des Knochens chronische Entzündungen, z. B. Hautgeschwüre (Fig. 77), oder zu Elephantiasis führende Processe ihren Sitz haben. Hier führt der Entzündungsprocess zu schwieligen Verdickungen des Periostes, unter denen der Knochen theils Usuren, theils Osteophyten und diffuse Hyperostose zeigen kann, welche unter Umständen eine ganz bedeutende Mächtigkeit erlangen (Fig. 77).

Eine besondere Erwähnung verdient noch die Phosphornekrose, eine Affection, welche bei Arbeitern in Phosphorzündholzfabriken vorkommt und fast ausschliesslich an den Kieferknochen (Fig. 78), sehr selten auch an anderen Stellen des Gesichtes auftritt. Sie ist ein Effect der bei der Athmung in den Mund gelangenden Phosphordämpfe. Zunächst pflegt sich eine leichte Entzündung des Periostes einzustellen, in Folge deren das Periost und das Knochenmark wuchern und neuen Knochen produciren, so dass die Kieferknochen sich verdicken und sklerotisch werden. Später stellt sich im Periost, zuweilen auch im Knochenmark Eiterung ein, worauf kleinere oder grös-

Fig. 77. Periostale Hyperostose Tibia im Grunde eines Ulcus chronicum cruris. 2 verkleinert.

sere Stücke des Kieferknochens nekrotisch werden und sich mit der Zeit exfoliiren. Unter Umständen kann der ganze Unterkiefer verloren Bleiben die Patienten den Phosphordämpfen ausgesetzt, so



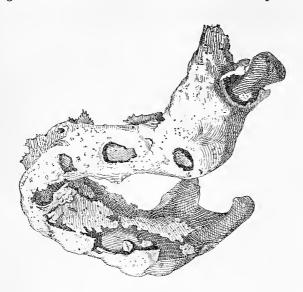

kann auch die um die Nekrose sich bildende Knochenlade wieder nekrotisch werden.

Zuweilen stellt sich schon von Anbeginn an eine acute Periostitis ein, welche sofort, also ohne dass ossificatorische Processe auftreten, zu Eiterung und Knochennekrose führt.

Fig. 78. Phosphornekrose des Unterkiefers. Der nekrotische Kiefer ist von einer neuen Knochenlade umschlossen (nach v. SCHULTHESS-RECH-

LÜCKE (D. Zeitschr. f. Chir. XIII) stellt für die Aetiologie der chronischen Knochenentzündungen folgendes Schema auf: A) hereditäre und erworbene Tuberculose; B) hereditäre und erworbene Lues; C) voraufgegangene Infectionskrankheiten, wie Pyämie, Osteomyelitisinfection, Typhus abdominalis, Scarlatina, Morbilli, Gonorrhöe, Variola, Diphtherie, Malaria, Pertussis, Erysipelas; D) Traumen ohne Infection; E) Gicht.

In welcher Weise die sub C) aufgeführten Krankheitsursachen, welche acute Entzündungen erregen, chronische Processe nach sich ziehen können,

geht aus oben stehendem Texte hervor.

Literatur über Phosphornekrose.

Baur, Württemb. Correspbl. 1849.

Bibra und Geist, Die Krankh. d. Arbeiter in Phosphorzündholzfabriken, 1847.

Billroth, v. Langenbeck's Arch. VI.

Geist, Die Regeneration des Unterkiefers, Erlangen 1852.

Hervieux, Rech. s. l. mal. d. ouvriers empl. à la fabric. d. alumettes, Paris 1846.

v. Langenbeck, Deutsche Klin. 1857.

v. Schulthess-Rechberg, Ueber Phosphornekrose, I.-D. Zürich. Senftleben, Virch. Arch. 18. Bd.

Trélat, De la nécrose causée par le phosphore, Paris 1857. Volkmann, Handb. d. Chir. von v. Pitha und Billroth II 1872.

v. Wahl, Petersb. med. Zeitschr. VI.

5. Tuberculose, Syphilis, Lepra, Aktinomykose und Rotz der Knochen.

§ 55. Die Tuberculose des Knochensystemes kann sowohl im Knochenmark als im Periost oder auch in irgend einem Gelenke oder einer Synarthrose beginnen und ist die häufigste chronische Knochenerkrankung.

Am häufigsten tritt sie bei jüngeren Individuen auf, kann indessen auch noch in hohem Alter sich einstellen. In den meisten Fällen dürfte die Infection auf dem Blutwege erfolgen, doch sind auch Fälle denkbar, in welchen die Bacillen durch die Lymphbahnen dem Knochensystem zugeführt werden oder aus benachbarten Herden in den Knochen hineingerathen.

Der Beginn der Tuberculose ist durch die Bildung grauer oder graurother Granulationsherde, zuweilen wohl auch mehrerer Herde gegeben, welche anatomisch durch graue und gelbe Tuberkel (Fig 79 f) gekennzeichnet sind. Sitzt der primäre tuberculöse Herd im Innern eines Knochens, z. B. in einem Wirbelkörper oder in einem Fusswurzelknochen oder in der Diaphyse oder Epiphyse eines grossen Röhrenknochens, und liegt er dabei central und entfernt von einem Gelenk, so können sich die weiteren Veränderungen eine Zeit lang ohne Betheiligung des Periostes und der Gelenke abspielen.

Fig. 79. Fungöse Granulation mit Tuberkeln aus der Spongiosa des Calcaneus. a Fetthaltiges Knochenmark. b Blutgefässe. c Knochenbalken. d Ostoklasten. e Granu-lationsgewebe. f Tuber-kel innerhalb des Granulationsgewebes. g Isolirter Tuberkel. In MÜL-LER'scher Flüssigkeit und Alkohol gehärtetes, in Pikrinsäure entkalktes, mit Hämatoxylin gefärbtes, in Kanadabalsam eingeschlossenes Präparat. Vergr. 60.



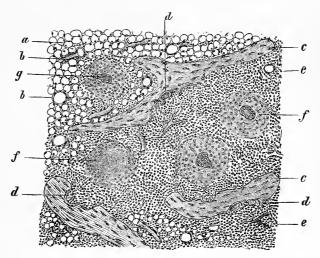

Am Orte des tuberculösen Granulationsherdes stellt sich stets eine lacunäre Knochenresorption (Fig. 79 d) ein, während der tuberculöse Entzündungsherd früher oder später in seinen centralen Theilen der Verkäsung verfällt. Sind in dieser Zeit die Knochenbälkchen noch nicht zerstört, so werden sie im Verkäsungsbezirke nekrotisch.

Der einmal entstandene Herd vergrössert sich durch peripheres Randwachsthum, sowie durch Auftreten neuer tuberculöser Herde in der Nachbarschaft. Je rascher dies geschieht, desto eher werden sich grössere käsige Herde entwickeln, welche zahlreichere nekrotische Knochenbälkchen einschliessen. Bei sehr langsamem Wachsthum können die Knochenbälkchen im Granulationsherde ganz resorbirt werden.

Hat der Process eine gewisse Höhe erreicht, so findet man im Knochengewebe rundliche oder längliche, von einem grauen oder grauröthlichen Granulationssaum umgebene käsige Herde von Erbsen- bis Haselnussgrösse, welche cariöse und nekrotische Knochenbälkchen einschliessen oder aber grössere, meist länglich gestaltete, von verkästem Granulationsgewebe durchwachsene nekrotische Knochenstücke enthalten, welche durch einen grauen, tuberkelhaltigen Granulationssaum

von der Umgebung sequestrirt sind. In noch späteren Stadien sind die Herde der ersteren Art häufig erweicht und verflüssigt, die Knochenbälkchen grossentheils zerstört, so dass sich eine von Granulationen umsäumte, käsigen Eiter und Knochentrümmer enthaltende Höhle oder Caverne (Fig. 80 h, Fig. 81 a u. Fig. 82 a) gebildet hat. In grösseren Herden ist das nekrotische Knochenstück zum mehr oder weniger vollkommen gelösten Sequester (Fig. 80 f) geworden, welcher von käsigeiterigen Massen umspült wird und in einer Höhle oder Kloake liegt, welche von Granulationsgewebe (e) umschlossen ist.



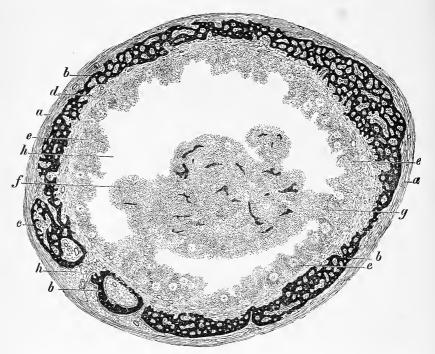

Fig. 80. Centrale Knochentuberculose in vorgeschrittenem Stadium. Durchschnitt durch den unteren Theil der Diaphyse der Tibia. a Periost. b Rareficirte Corticalis. c Periostale Knochenauslagerung. d Fibröses Gewebe an der Innenfläche der Corticalis. e Tuberkelhaltiges Granulationsgewebe. f Von Granulationen durchwachsener Sequester mit spärlichen Knochenbälkchen. g Verbindung der Granulationen mit dem Sequester. h Mit Eiter und Käsemassen gefüllt gewesene Caverne. In Alkohol gehärtetes, in Pikrinsäure entkalktes, mit Hämatoxylin und Karmin gefärbtes, in Kanadabalsam eingeschlossenes Präparat. Vergr. 4.

Die erwähnten Herde treten einzeln oder wenigstens nur in geringer Zahl auf. Nur selten bilden sich rasch hintereinander oder zu nämlicher Zeit mehrere Herde, welche sich in langen Röhrenknochen über einen grösseren Theil des Markgebietes verbreiten. Es sind dies Formen, bei welchen die Entzündungsherde sehr rasch einen käsig-eiterigen Zerfall eingehen, so dass sich keine eigentlichen Granulationsherde bilden. Dementsprechend sieht man auch keine festeren Granulationsknoten, sondern nur käsig-eiterige, zum Theil bereits verflüssigte Herde, welche nicht deutlich durch einen Granulationssaum abgegrenzt sind.

Wie gross in den einzelnen Fällen der Herd wird und welchen

Verlauf er nimmt, hängt von Bedingungen ab, welche zu übersehen unsere heutigen Kenntnisse nicht hinreichen. Kleinste Herde können wohl zweifellos heilen, wobei die nekrotischen Massen verflüssigt und resorbirt und durch Bindegewebe oder Mark- und Knochengewebe wieder ersetzt werden, doch ist zu bemerken, dass der Heilungsprocess nicht immer ein vollkommener ist, dass da oder dort im Narbengewebe Bacillenherde zurückbleiben können, von denen aus wahrscheinlich noch nach Jahren der Process wieder ausbrechen kann. Grosse Herde machen in ihrem Fortschreiten sichtliche Stillstände, und die Cavernen (Fig. 80 h) werden von einer Gewebslage, welche aus dichtem Bindegewebe (d) und tuberkelhaltigem Granulationsgewebe (e) besteht, gegen das übrige Markgewebe abgeschlossen.

Enthält ein Knochen einen tuberculösen Herd, so fehlen Wucherungsvorgänge in der Umgebung desselben niemals ganz. grösseren, lange bestehenden Herden erstrecken sich dieselben zuweilen über ein grosses Gebiet des Knochens und führen theils zu ausgebreiteter Knochenresorption, theils zu Knochenapposition. Findet im Innern eine fortgesetzte Resorption statt, während vom Periost aus neuer Knochen angelagert wird, so können jene in § 50 beschriebenen (Fig. 71, pg. 135) als Spina ventosa bezeichneten Zustände sich entwickeln, bei denen ein ganzer Knochen an Umfang gewinnt, während zugleich die Markhöhle sich ausweitet. Ist die innere Resorption nur eine beschränkte (Fig. 81 a), findet aber gleichwohl eine äussere Apposition statt, so kann sich der Knochen durch eine Auflagerung

Fig. 81. Periostale Knochenauflagerung auf der untern Hälfte des rechten Humerus eines Kindes bei chronischer myelogener Tuberculose. a Caverne. b Lamellös geschichtete Knochenauflagerungen. Natürl. Grösse.



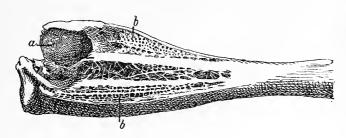

zahlreicher Lamellen (b), die untereinander durch Querbalken verbunden sind, verdicken und dadurch an Masse gewinnen. Ersteres kommt namentlich an kleineren, letzteres an grösseren Röhrenknochen vor, an denen die Tuberculose sich meist auf einen Abschnitt des Knochens beschränkt.

An grösseren Knochen können sich in der Nachbarschaft tuberculöser Herde auch im Knochenmark osteoplastische Processe einstellen, und es kommen Fälle vor, bei denen der Knochen dadurch eine dichte sklerotische Beschaffenheit (Fig. 82 c) erhält.

Das Periost kann sowohl primär als auch secundär vom Knochen oder einem benachbarten Gelenke oder einer Synarthrose aus inficirt werden. Der Verlauf der danach sich einstellenden tuberculösen Periostitis gestaltet sich etwas verschieden, je nachdem der Process rein local bleibt oder sich über grössere Gebiete der Knochenoberfläche verbreitet. Im ersteren Falle bilden sich mehr oder weniger scharf abgegrenzte tuberkelhaltige Granulationsherde, in deren Umgebung der Knochen resorbirt wird. Der Effect ist eine periphere Caries. Ist die Periostitis secundär zu einer primären Knochen- oder Gelenkerkrankung hinzugetreten, so bestehen daneben auch die entsprechenden Veränderungen in der Tiefe, und es ist der periostale Herd oft in continuirlichem Zusammenhang mit dem in der Tiefe sitzenden. Ist die Periostitis die primäre Erkrankung, so kann in der Tiefe jegliche Veränderung fehlen.

Die periostalen tuberculösen Herde pflegen früher oder später, falls

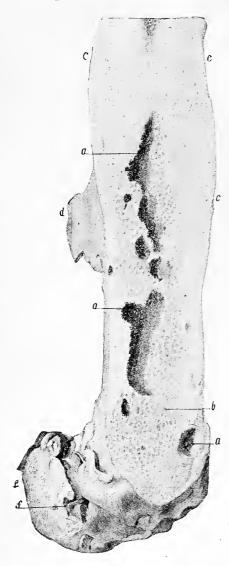

Fig. 82. Osteosklerose des Femur, entstanden in Folge von chronischer Tuberculose. Sagittalschnitt durch die untere Hälfte des Femur, um 4 verkleinert. a Tuberculöser Abscess. b Spongiöser Knochen. c Sklerotischer Knochen. d Exostose. & Gelenkknorpel mit Defect f.

sie nicht zur Abheilung gelangen, zu verkäsen und späterhin zu erweichen, und so bilden sich, ähnlich wie im Knochenmark, käsige, von einem Granulationshof und verhärtetem Bindegewebe umgebene Knoten oder grössere

abgesackte kalte Abscesse, deren Membran aus Bindegewebe und tuberkelhaltigem Granulationsgewebe besteht, welches durch Absonderung von Eiterkörperchen und durch Abstossung der verkästen Granulationsbezirke für stete Zunahme des Inhalts sorgt.

Vom Orte ihrer Entstehung können sich die Abscesse in benachbarte Theile vorschieben und so Congestionsabscesse bilden. In anderen Fällen brechen sie frühzeitig nach aussen oder auch in ein inneres Organ durch, worauf sich Fistelgänge bilden, in deren Umgebung das Gewebe sich verhärtet und mit tuberculösen Granulationen bedeckt. Mitunter wuchern diese Granulationen so üppig, dass sie sich über die Fistelöffnungen in Form hutpilzähnlicher Bildungen erheben.

Während am Orte der tuberculösen Knochenhautentzündung
die Caries im Laufe der Zeit
an Ausdehnung gewinnt, pflegt
sich in der Nachbarschaft eine
Wucherung des Periostes einzustellen, welche oft zu nicht unerheblicher Knochenneubildung
führt, doch kommen auch Fälle
vor, in denen die Knochenneubildung sehr geringfügig ist oder
auch fast ganz ausbleibt. Es gilt
dies namentlich für die Schädelknochen.

In einzelnen Fällen tritt nach

Infection des Periostes sehr rasch ein über einen grossen Theil des erkrankten Knochens sich erstreckender Knochenschwund ein, dem alsdann wieder eine periostale Knochenneubildung nach-

folgen kann.

Der Schwund der Corticalis grosser Röhrenknochen, z. B. des Femur, kann dabei so weit gehen, dass dieselbe nur noch die Dicke eines Papieres (Fig. 83 a) besitzt und nur noch aus einer einzigen Lage Havers'scher Lamellensysteme besteht. Bildet sich danach wieder neuer Knochen, so bedeckt sich die Oberfläche mit Osteophyten (b), welche

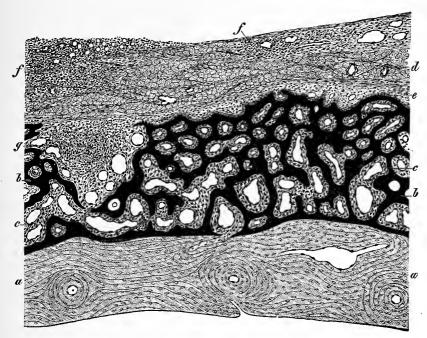

Fig. 83. Oste op hyten bildung auf der atrophischen Corticalis des Femur eines 4jährigen Kindes bei chronischer Gelenktuberculose. Querschnitt durch die Diaphyse des Femur. a Atrophische verdünnte Corticalis. b Osteophyten. c Gefässreiche Markräume zwischen den Osteophyten. d Periost. e Osteoblastenlager. f Zellige Herde in den äusseren, g Tuberkel in den inneren Periostschichten. In MÜLLER'scher Flüssigkeit gehärtetes, in Pikrinsäure entkalktes, mit Hämatoxylin und Karmin gefärbtes, in Kanadabalsam eingeschlossenes Präparat. Vergr. 50.

schliesslich eine ganz continuirliche Lage eines schwammigen gefässreichen (c), nach aussen von den faserigen Theilen des Periostes (d) bedeckten Knochens bilden.

Bei allgemeiner Miliartuberculose können Tuberkel auch im Knochensystem auftreten; doch ist über die Häufigkeit und über die Verbreitund derselben nichts Näheres bekannt.

Die der Tuberculose der Knochen und der Gelenke zukommenden Veränderungen sind in den Handbüchern der Chirurgie und der pathologischen Anatomie bisher unter verschiedenen Namen abgehandelt worden, so namentlich unter den Bezeichnungen: malacische oder fungöse Caries (Caries mollis s. fungosa), scrofulöse Caries, tuberculöse Caries, Knochennekrose, Knochenabscess, fungöse Arthritis, Synovitis hyperplastica granulosa, Fungus articuli, Gliedschwamm, scrofulöse Gelenkentzündung, Gelenkcaries, Arthrocace, Tumor albus, Caries sicca, kalter Gelenkabscess etc.

Literatur über Knochentuberculose.

Billroth, Handb. d. allg. chir. Path., Berlin 1883.

Friedländer, Samml. klin. Vortr. v. Volkmann Nr. 64.

Kiéner et Poulet, De l'ostéo-périostite tuberculeuse, Arch. de phys. I 1883.

König, Die Tuberculose der Knochen und Gelenke, Berlin 1884.

Lancereaux, Traité d'anat. pathol. III 1885.

Lannelongue, Tuberculose vertébrale, Paris 1888.

Meinel, Die Knochentuberkeln, Erlangen 1842.

Menzel, v. Langenbeck's Arch. XII.

Mögling, Ueber chir. Tuberculosen, Mittheil a. d. chir. Klinik z. Tübingen 1884.

Müller, Erzeugung von Knochengelenktuberculose, Centralbl. f. Chir. 1886.

Nelaton, Rech. sur l'affect. tub. des os, Paris 1837.

Virchow, Die krankh. Geschw. II.

Volkmann, Arch. f. klin: Chir. IV, Handb. d. Chir. von v. Pitha u. Billroth II, Erlangen 1872, und Sammlung klin. Vortrüge Nr. 168-169.

§ 56. Die Tuberculose der grossen Röhrenknochen hat ihren Sitz mit Vorliebe an den spongiösen Endtheilen der Knochen (Fig. 81), während der Schaft der Knochen (Fig. 82) seltener erkrankt, und auch die periostalen Processe sitzen am häufigsten an den Gelenkenden und deren Nachbarschaft. An den kleinen Röhrenknochen erkrankt häufig das ganze Knochenmark und das ganze Periost (Spina ventosa), und ebenso greift auch bei den kurzen spongiösen Knochen der osteomyelitische Process sehr häufig auf das angrenzende Periost über. Es ist danach auch eine überaus häufige Erscheinung, dass von osteomyelitischen und periostalen Herden aus die benachbarten Gelenke in Mitleidenschaft gezogen werden, dass eine Arthritis tuberculosa (siehe diese) sich hinzugesellt. Es geschieht dies in der Weise, dass entweder subchondral im Knochen oder neben der Gelenkkapsel im Periost sitzende Herde direct, in continuirlicher Ausbreitung durch das zwischen ihnen und dem Gelenk liegende Gewebe durchdringen, oder aber so, dass auf dem Lymphwege Bacillen in die Gewebe des Gelenkes verschleppt werden und dort eine Entzündung erregen.

Bei Tuberculose der Hand- und Fusswurzelknochen werden meist mehrere Gelenke und mehrere Knochen ergriffen, und es können ganze Knochen durch Caries und Nekrose verloren gehen, so dass sich statt ihrer Granulationsherde vorfinden, die nur noch kleine cariöse Sequester einschliessen. In ähnlicher Weise gehen ganze Phalangen der

Finger oder Zehen zu Grunde.

In der Diaphyse und der Epiphyse der grossen Röhrenknochen (Fig. 80 u. Fig. 81) bilden sich grosse Kloaken mit oder ohne Sequester, die durch Fistelgänge mit der Aussenwelt in Verbindung stehen. Der Knochen selbst wird osteoporotisch oder hyperostotisch (Fig. 82), und seine Oberfläche erscheint theils ulcerirt, cariös, theils mit Osteophyten besetzt. In seltenen Fällen werden auch grössere Knochen, wie z. B. der Radius, ganz zerstört.

An der **Wirbelsäule** kann sich unter Umständen der Process auf einzelne Theile eines Wirbels beschränken und nur oberflächliche Caries oder umschriebene tiefgreifende Defecte (Fig. 84) hinterlassen, häufig kommt es indessen zu weitergehender Zerstörung der Wirbelkörper und Wirbelbogen (Fig. 85 und Fig. 86), sowie auch der

Intervertebralscheiben, und es können unter Umständen ganze Wirbelkörper (Fig. 86) oder auch ganze Wirbelbogen (Fig. 85) verloren gehen.

Vermag der zerstörte Wirbelkörper die auf ihm ruhende Last nicht mehr zu tragen, so sinkt die Wirbelsäule zusammen und knickt sich nach vorne ab (Fig. 85 und Fig. 86), so dass sie einen nach vorn offenen

Winkel bildet, und jenes Leiden sich einstellt, welches man als Pott'schen Buckel bezeichnet.

Fig. 84. Ausgeheilter tuberculöser Herd im Körper eines Brustwirbels. Um 1 verkleinert.



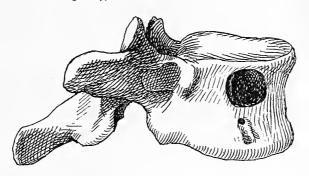

Springen Reste cariöser Wirbelkörper stark nach hinten vor oder verschieben sie sich nach dieser oder jener Richtung, so kann das Rückenmark comprimirt und zur Degeneration gebracht werden. Bei tüberculöser Caries der Wirbelkörper bilden sich vor der Wirbelsäule meist Congestionsabscesse, welche sich mehr oder minder weit nach abwärts erstrecken. Bei Erkrankung des unteren Theiles der Wirbelsäule kann sich der Abscess längs des Iliopsoas bis zum Pecten ossis pubis ziehen und schliesslich unter dem Poupart'schen Bande hervortreten.

Tuberculose der Beckenknochen führt zu umfangreicher Caries

mit Bildung von Congestionsabcessen. Es können ferner die Symphysis pubis und die Symphysis sacro-iliaca zerstört werden.

Bei Tuberculose der platten Schädelknochen bilden sich sowohl im Knochenmark als auch unter dem inneren und äusseren Periost käsige Massen, wobei

Fig. 85. Knickung der Wirbelsäule nach Zerstörung des ersten Lendenwirbels. a Lendenwirbelsäule. b Brustwirbelsäule. c Zweiter Lendenwirbel. d Knochenplatten, theils Ueberreste der Bogen und Fortsätze

des ersten Lendenwirbels, theils neugebildet. e Zwölfter Brustwirbel. f Difformirte Bogen des zwölften und des elften Brustwirbels. Um \(\) verkleinert.



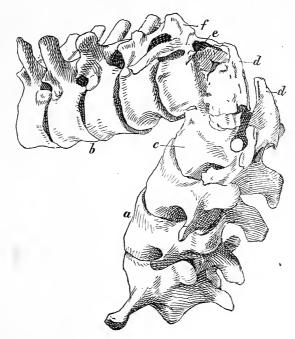

der Knochen gelblichweiss wird und nekrotisirt, während das Periost durch mehr oder minder grosse Mengen käsigen Eiters abgehoben und

zugleich von käsigen Massen durchsetzt wird.

Tuberculöse Caries des Atlas, des Epistropheus und der Schädelbasis kann zu einer Lockerung der Verbindung der Wirbelsäule mit dem Kopfe und damit zu Verschiebung des letzteren und zur Compression der Medulla oblongata führen.



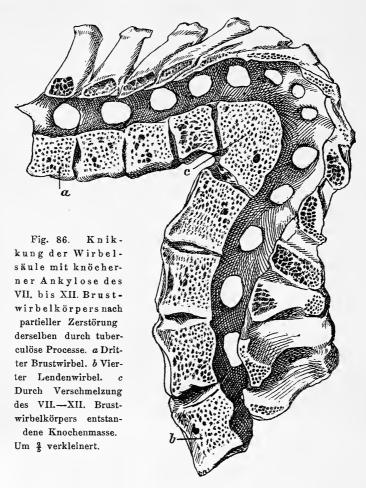

Die einzelnen tuberculösen Herde können heilen. Vorhandene Defecte werden durch Bindegewebe (Fig. 84) sowie durch Knochengewebe ausgefüllt. Wird eine geknickte Wirbelsäule nicht geradegestreckt, so wird sie in der angenommenen Lage durch neu sich bildendes Knochen- und Bindegewebe fixirt, und es können daher die Reste mehrerer Wirbelkörper zu einem einfachen Knochen verschmelzen (Fig. 86 c), in welchem man die Grenze der ursprünglich vorhandenen Knochenstücke nicht mehr erkennen kann. Das cariöse Gewebe der Gelenkenden der Knochen wird häufig durch Bindegewebe und durch Knochenbälkchen in feste Verbindung gebracht. Enthält das

Gelenk stellenweise noch Knorpel, so wandelt sich derselbe dabei häufig

in Faserknorpel und Bindegewebe um.

Häufig genug ist die Heilung nur eine unvollkommene. Wenn auch im grössten Theil des erkrankten Bezirkes sich ein tuberkelfreies Gewebe entwickelt, so bleiben doch da oder dort Tuberkel bestehen, und von ihnen aus kann der Process von neuem sich verbreiten.

§ 57. Die **syphilitischen Erkrankungen der Knochen** sind Erscheinungen, welche erst in den späteren Stadien der Syphilis auftreten und theils zu Caries und Nekrose, theils zu Neubildung von Knochengewebe führen.

Die für Syphilis charakteristische Bildung ist das Gumma, ein localer Entzündungsherd, welcher am Knochensystem am häufigsten im

Periost, selten im Knochenmark auftritt.

Die frischen periostalen Gummiknoten bilden flache Anschwellungen von elastischer Consistenz und zeigen auf dem Schnitt eine gallertige Beschaffenheit, indem der Entzündungsherd reich an Flüssigkeit, arm dagegen an zelligen Elementen ist. In späteren Stadien wird das Gewebe mehr weisslich, eiterähnlich oder auch wohl mehr derb, theils gewöhnlichem Granulationsgewebe, theils fibrösem Narbengewebe ähnlich und schliesst dann häufig auch festere, trockene, weisse, käsige Massen ein, welche durch Verfettung und Nekrose eines Theils des Entzündungsherdes entstanden sind.

Nach langem Bestande des Processes findet man wohl auch nur eine schwielige Verdickung, welche keine Einschlüsse von Granulations-

gewebe oder von käsigen Massen enthält.

Am Orte, wo die Gummiknoten sitzen (Fig. 87 f), findet stets eine Resorption von Knochengewebe (q) statt, und zwar am ausgiebigsten

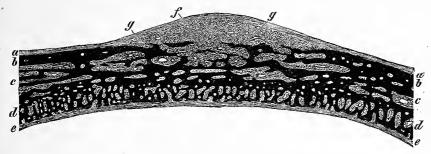

Fig. 87. Caries syphilitica gummosa ossis parietalis bei einem hereditär syphilitischen Kinde von 8 Wochen. α Aeusseres Periost. δ Aeussere compacte Substanz. ϵ Spongiöse Zwischenlage. d Innere periostale Lage. ϵ Dura mater. f Syphilitischer Entzündungsherd. g Cariöse Knochenbälkchen. In MÜLLER'scher Flüssigkeit und Alkohol gehärtetes, in Pikrinsäure entkalktes, mit Hämatoxylin und Karmin gefärbtes', in Kanadabalsam eingelegtes Präparat. Vergr. 6,5.

bei jenen Knoten, welche sich durch Reichthum an Rundzellen auszeichnen und bei äusserem Ansehen eine eiterähnliche Beschaffenheit bieten. Solche Herde kommen am häufigsten im äusseren Periost des Schädeldaches (Fig. 87 α und Fig. 88) vor, können indessen an den verschiedensten Knochen des Skeletes und auch an dem inneren Periost der Schädelhöhle, an der Dura mater auftreten. Bei Sitz im äusseren Periost wird zuerst die äussere Tafel (Fig. 87 b und Fig. 88 α) cariös,

doch pflegt die Entzündung bald auf die Diploë (Fig. 87 c) überzugreifen und kann schliesslich bis unter die Dura mater sich erstrecken.

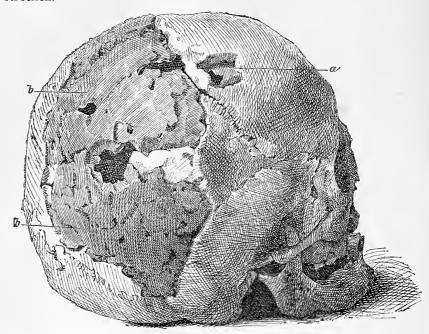

Fig. 88. Caries und Nekrose des Schädeldaches in Folge von hilis. a Grubiger Defect. b Grosse nekrotische Knochenstücke. Um die Hälfte Syphilis. verkleinert.

Der einzelne Herd kann klein und unscheinbar sein und macht dann natürlich auch nur kleine Defecte. Mit dem Wachsthum des Herdes vergrössert sich auch der Knochendefect, und wenn sich, wie das in schweren Erkrankungsformen geschieht, zahlreiche Herde bilden, so kann das Schädeldach in grosser Ausdehnung von unregelmässig gestalteten Grübchen und Gruben durchsetzt werden. Dringen die Entzündungsprocesse in die Tiefe und wird auch die Dura mater in Mitleidenschaft gezogen, so wird der zwischen den Defecten vorhandene Knochen mehr und mehr von der Circulation abgeschnitten, und so geschieht es, dass sich zur Caries noch eine mehr oder minder umfangreiche Knochennekrose (Fig. 88 b) hinzugesellt. Es kommen Fälle vor, in denen durch Combination von Caries und Nekrose der grösste Theil des Schädeldaches verloren geht. In ähnlicher Weise entstehen auch an anderen Knochen kleinere

und grössere Defecte.

Östeom yelitische Gum mik noten kommen nur an den Phalangen und der Diploë des Schädels etwas häufiger vor, während sie an den grossen Röhrenknochen selten sind, doch können sie an letzteren in grosser Zahl auftreten. Nach Untersuchungen von Chiari scheinen sie auch häufiger vorzukommen, als man bisher annahm. Sie bilden gallertige oder gallertig-fibröse oder mehr eiterige, graulichgelbe oder auch käsige Herde (CHIARI), innerhalb welcher das Knochengewebe

cariös und nekrotisch wird, während das übrige Knochengewebe der Sitz einer mehr oder minder starken Hyperostose ist.

Schon zur Zeit der bestehenden gummösen periostalen Entzündung bilden sich in der Nachbarschaft der gummösen Herde oft mehr oder weniger zahlreiche Osteophyten, welche namentlich an den Röhrenknochen eine nicht unerhebliche Grösse erreichen können. Heilt der Process, so werden die periostalen Defecte theils durch Narbengewebe, theils durch neugebildetes Knochengewebe gedeckt. Allfällig vorhandene Nekrosen unterhalten dabei so lange eine Entzündung, bis sie resorbirt oder sequestrirt und ausgestossen sind, und können gleichzeitig ausgedehnte Knochenneubildungen innerhalb des übrigen Knochens verursachen.

Diese Knochenneubildung, die hier in evidenter Abhängigkeit von localen Entzündungsherden auftritt, kommt in anderen Fällen von Syphilis als ein mehr selbständiger Process vor und führt zu mehr oder minder erheblichen Knochenverdickungen (Fig. 89), zu Hyperostosen, welche durch periostale Knochenauflagerungen bedingt sind. Sie kommen namentlich an den langen Röhrenknochen (Fig. 89) vor, treten indessen auch an den übrigen Knochen auf und stellen sich mitunter über das ganze Skelet verbreitet ein. Der alte Knochen ist dabei entweder zufolge gleichzeitiger endostaler Knochenbildung sklerotisch und danach sehr schwer, oder aber rareficirt, porotisch.

Worauf diese ausgedehnte Hyperostose bei Syphilis beruht, ist noch nicht durch genaue Untersuchungen sichergestellt, doch ist es sehr wahrscheinlich, dass leichte transitorische Entzündungen des Periostes und des Knochenmarkes die Ursache der esteenlestischen Wusherung sind

der osteoplastischen Wucherung sind.

Bei **Lepra** können sich im Knochenmark und im Periost bacillenhaltige Granulationsherde bilden (Sawtschenko).

Fig. 89. Syphilitische Hyperostose des linken Oberschenkels. Um 👸 verkleinert.

Die aktinomykotische Entzündung (vergl. den neunten Abschu. d. allg. Theils) führt, sofern sie das Periost erreicht, zu peripherer Caries, gelegentlich auch zu Nekrose. Am häufigsten werden die Kiefer, die Wirbelsäule und die Knochen des Brustkorbes ergriffen, und es können unter Umständen sehr bedeutende Zerstörungen zu Stande kommen.

Bei Rotz sind sowohl im Periost als in der Synovialis verkäsende Knoten und Eiterherde beobachtet worden.

Literatur über Syphilis und Lepra der Knochen.

Biermer, Schweizer Zeitschr. f. Heilk. 1862. Canton, Trans. of the Path. Soc. Lond. XIII. Chiari, Vierteljahrsschr. f. Derm. und Syph. 1882. Lancereaux, Traité hist. et prat. de la syphilis, 1874. Lang, Vorles. über Path. u. Ther. der Syphilis, Wiesbaden 1885. Meyer, L., Zeitschr. f. Psych. XVIII. Ricord, Traité des malad. vénér. 1851. Sawtschenko, Osteomyelitis leprosa, Centralbl. f. Bakt. V 1889. Soloweitschik, Virch. Arch. 48. Bd. Thierfolder, Atlas der path Hist. Taf. XXIX 1876. Virchow, sein Arch. 15. Bd., und Die krankh. Geschwülste II 1865. Ueber congenitale Syphilis der Knochen s. § 62.

6. Durch Entwickelungs- und Wachsthumsstörungen bedingte Knochenveränderungen.

Die das Skelet zusammensetzenden Knochen entstehen theils aus einer wenig differenzirten bindegewebigen, theils aus einer knorpelig präformirten Anlage. Die ersteren sind vorwiegend durch die platten Schädelknochen repräsentirt und werden, da sie aus einer Ossification theils des Integumentes, theils der Auskleidung der Kopfdarmhöhle sich ableiten lassen (Gegenbaur), als Hautknochen be-Die aus den knorpeligen Aulagen entstehenden Knochen bilden den übrigen Theil des Skeletes und werden als inneres Skelet

dem äusseren Integumentalskelet gegenübergestellt.

Die Knochenbildung in den bindegewebigen Anlagen der Hautknochen erfolgt in der in § 48 beschriebenen Weise, ganz allgemein also dadurch, dass in einem Keimgewebe aus Zellen und aus mehr oder weniger reichlich entwickelter homogener oder fibrillärer Grundsubstanz kalkhaltige Knochenbälkchen mit Knochenkörperchen und Knochenzellen sich herausdifferenziren und später durch Anlagerung neuen Keimgewebes sich verdicken. Hat sich einmal eine Knochenplatte gebildet, so erfolgt deren Dickenzunahme durch eine Knochenanbildung von Seiten der an dieselbe angrenzenden Bindegewebslage, welche von dieser Zeit ab als Periost bezeichnet wird.

Genau in derselben Weise tritt auch die erste Ossification an den knorpelig präformirten Skelettheilen auf, indem an bestimmten Stellen des den Knorpel umgebenden Gewebes, des Perichondrium, Knochenbälkchen sich bilden. Diese Ossificationsform, welche sonach mit der aus dem Periost der platten Knochen erfolgenden übereinstimmt, erhält sich während der ganzen Zeit des Lebens und wird als periostale Ossification bezeichnet. Zu ihr gesellt sich noch eine zweite Form, die endochondrale, welche dadurch eingeleitet wird, dass das Markgewebe der Knochenlagen, welche die knorpelige Anlage der Knochen umgeben, in den im Innern verkalkenden Knorpel hineinwächst und denselben an den betreffenden Stellen nahezu vollständig zerstört. Von dem Moment ab, in dem auf diese Weise Markräume im Knorpel vorhanden sind, beginnt auch die endochondrale Ossification, welche, solange sie besteht, durch eigenartige Vorgänge gekennzeichnet ist.

In der Nähe der gegen den Knorpel andrängenden Markräume stellt sich zunächst eine Wucherung (Fig. 90 b) ein, durch welche sich an Stelle der vereinzelten Knorpelzellen kleine Gruppen von solchen bilden. Bei fortgesetzter Vermehrung und nachfolgender Grössenzunahme der Zellen werden auch die Haufen grösser und strecken sich gleichzeitig in die Länge (c d). Da hierbei die Streckung stets in einer der Längsaxe des Knochens parallelen Richtung erfolgt und gleichmässig durch die ganze Dicke der knorpeligen Anlage auftritt, so entsteht aus der Wucherungszone (b) eine Zone der gerichteten Knorpelzellensäulen (c), deren dem bereits gebildeten Knochen zu gelegener Theil die grössten Zellen besitzt und danach noch als hypertrophische Zone (d) unterschieden wird.

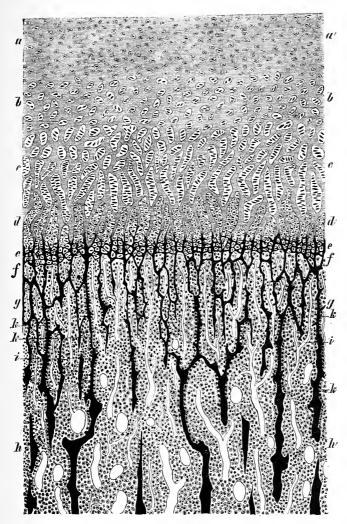

Fig. 90. Normale endochondrale Ossification. Längsdurchschnitt durch die Ossificationsgrenze des oberen Diaphysenendes des Femur eines Neugeborenen. a Hyaliner Knorpel. b Zone der beginnenden Knorpelwucherung. c Knorpelzellensäulen. d Säulen hypertrophischer Zellen. e Zone der vorläufigen Verkalkung. f Zone der ersten Markräume. g Zone der ersten Knochenbildung. h Ausgebildete Spongiosa. i Blutgefässe. k Osteoblastenlager. In Müller'scher Flüssigkeit gehärtetes, in Pikrinsäure entkalktes, mit Hämatoxylin und Karmin gefärbtes, in Kanadabalsam eingeschlossenes Präparat. Vergr. 55.

Durch diese Vorgänge wird eine Verlängerung des Knorpels in der Längsaxe bewirkt, und es beruht auch das LängenwachsZiegler, Lehrb. d., spec. path. Anatomie, 6. Aufl.

thum der knorpelig präformirten Knochen auf einem stetig fortschreitenden Wachsthum des Knorpels. Dasselbe ist danach auch am stärksten bei Knochen, denen ein bedeutendes Längenwachsthum zukommt, gering dagegen bei Knochen, welche keine erhebliche Länge erreichen.

Haben die Zellensäulen eine gewisse Grösse erlangt, so stellt sich in der Grundsubstanz und den Kapseln der Knorpelzellen eine Verkalkung (e) ein, welche durch die Ablagerung feiner Kalkkrümel eingeleitet wird.

Damit ist das weitere Wachsthum des Knorpels sistirt. des verkalkten Knorpels (e) erreicht niemals eine grosse Ausdehnung,

sondern bildet nur einen schmalen weiss aussehenden Saum. Nach kurzem Bestande wird sie zerstört, indem das angrenzende Mark (f) gegen den Knorpel vordringt, die verkalkte Grundsubstanz bis auf wenige Reste auflöst und in die aufgebrochenen Knorpelhöhlen einwächst. Üeberall, wo Knorpelgrundsubstanz gelöst und Knorpelhöhlen erbrochen werden, schieben sich Gefässschlingen von Markzellen begleitet vor, und es wird wohl zweifellos die Auflösung des verkalkten Gewebes durch den grossen Blutreichthum des Markgewebes begünstigt.

Von der Knorpelgrundsubstanz bleiben nur wenige schmale, vielfach ausgezackte Bälkchen (f) übrig, welche gewöhnlich keine Knorpelzellen Die Knorpelzellen verschwinden in dem Markgewebe. Ob sie zerfallen oder sich erhalten und zu Markzellen werden, ist noch

in Discussion, doch ist letzteres das Wahrscheinlichere.

Die Zone der primären Markräume (f) enthält zunächst nur zahlreiche Bälkchen der stehengebliebenen Knorpelgrundsubstanz, welche sich durch einen eigenartigen Umwandlungsprocess von der Peripherie her (Kassowitz) bis auf geringe Reste in Knochengewebe umwandeln. Ein Theil dieser Bälkchen geht durch Auflösung zu Grunde, so dass die primären Markräume, deren Breitendurchmesser der Breite von 1-3 Knorpelzellensäulen entspricht, zu grösseren Markräumen con-An den stehenbleibenden Bälkchen stellen sich die eigentlichen ossificatorischen Vorgänge (k) ein, wesentlich dadurch charakterisirt, dass sich aus dem zellreichen Markgewebe Osteoblasten ausscheiden, welche sich den Bälkchen stehengebliebener Knorpelgrundsubstanz anlagern und weiterhin neuen Knochen bilden.

Nach dem Angegebenen wird also der Knorpel durch den Knochen substituirt, und seine Bedeutung für das Knochenwachsthum liegt wesentlich darin, dass er die Form des Kochens und den Grad des Längenwachsthums bestimmt. Bis zu einem gewissen Grade hängt auch die Architectur des neuen Knochens von ihm ab, indem die stehenbleibenden Bälkchen der Knorpelgrundsubstanz zur Grundlage der Knochenbälkchen

werden.

Die endochondrale Knochennenbildung erfolgt sowohl in proximaler als in distaler Richtung, und der Knochenschaft, dessen axial gelagerter Theil aus derselben hervorgeht, wird als Diaphyse, die knorpeligen Endstücke als Epiphysen bezeichnet. Gegen das Ende der Schwangerschaft wird der untere Epiphysenknorpel des Femur vom Perichondrium her von Gefässen durchzogen, welche im Centrum desselben ein dichteres Netzwerk bilden. Nach voraufgegangener Knorpelverkalkung bildet sich an letztgenannter Stelle ein neuer Knochenkern, von dem aus alsdann die Epiphyse in radiärer Ausbreitung verknöchert. In den anderen Röhrenknochen treten die Epiphysenkerne erst später auf. Da hierbei

der Verknöcherung ebenfalls Knorpelwucherung vorausgeht, so wächst der Epiphysenknochen nach allen Richtungen aus eigenen Mitteln. Hat die Knochenbildung das Perichondrium erreicht, so ist das Längenwachsthum der knöchernen Epiphyse nur noch gering und sistirt an der gegen

die Diaphyse gerichteten Seite ganz.

Die dem Gelenk zunächst gelegene Knorpellage erhält sich dauernd als Gelenkknorpel. Der an die Diaphyse angrenzende Theil des Epiphysenknorpels erhält sich nur bis zum Ende der Wachsthumsperiode, also bis zum 20.—27. Jahre. Nach Ausbildung der knöchernen Epiphyse producirt er nur noch an seiner der Diaphyse zugekehrten Seite Knorpelzellensäulen. Mit seinem Untergange hört das Längenwachsthum der Diaphyse auf, und sie tritt mit der Epiphyse in continuirliche knöcherne Verbindung.

§ 59. Gelangt die knorpelige Anlage eines Theiles des inneren Skelets oder des Hautskeletes aus irgend einem Grunde nicht zur Ausbildung, oder wird ein bereits angelegter Theil durch krankhafte Processe, z. B. durch Ischämie oder durch Entzündung wieder zerstört, so bleibt weiterhin auch die Bildung des betreffenden Skeletabschnittes aus, und es kommt zu jenen bereits im allgemeinen Theil bei den Missbildungen erwähnten Defecten von Knochen, zu localen Agenesieen. Am häufigsten unterbleibt die Ausbildung eines Theiles des Schädeldaches (Fig. 91) und der Wirbelbogen; etwas seltener sind Defecte der Extremitätenknochen und der Wirbelkörper. Beide sind meistens mit Defecten der zugehörigen Weichtheile verbunden, doch kommen auch Defecte an Extremitäten- oder Rumpfknochen vor ohne entsprechende Hemmungsbildung an den Weichtheilen, betreffen dann also lediglich die Anlage der Knochen. Partielle Defecte an einzelnen Knochen, wie sie namentlich an den Kopfknochen (Fig. 91) und an den Extremitäten vorkommen, beruhen auf Entwickelungshemmungen, welche erst zu einer Zeit eingetreten sind, als die betreffenden Knochen

bereits angelegt und in fortschreitendem Wachsthum begriffen waren. Defecte an den distalen Enden der Tibia, der Fibula und des Radius kommen bei Missbildungen der Füsse

und Hände vor.

Weiteres über Hemmungsmissbildungen des Knochensystems enthalten § 134—140 des allgemeinen Theils.

Fig. 91. Partielle Agenesie der Knochen des Schädeldaches bei Anencephalie. a Stirnbein. b Scheitelbein. c Hinterhauptschuppe. Um $\frac{1}{3}$ verkleinert.



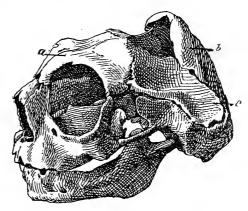

§ 60. Bekanntlich schwankt die Grösse der einzelnen Individuen sehr erheblich. Maassgebend sind dabei bis zu einem gewissen Grade die Rasse und die Körpergrösse der nächsten Vorfahren. Allein neben dieser in der Abstammung begründeten Art machen sich nicht selten auch noch Einflüsse geltend, welche entweder intrauterin oder im post-

embryonalen Leben zur Einwirkung kommen und es bedingen, dass in einem gegebenen Fall das **Knochenwachsthum ein abnorm geringes** wird.

Welcher Art diese Einflüsse sind, ist meistens nicht bekannt. Die Fälle solcher Störungen des Knochenwachsthums treten theils sporadisch, theils endemisch auf, und in letzterem Falle müssen wir auch annehmen, dass eine an der betreffenden Gegend haftende Schädlichkeit, ein Miasma, die Ursache der Wachsthumsstörung ist. In sporadischen Fällen wird es meist zweifelhaft sein, ob die Wachsthumsstörung Folge äusserer Einflüsse ist oder auf einer ererbten Anlage beruht.

Die abnorm geringe Längenentwickelung, die Hypoplasie des Skeletes, ist entweder schon bei der Geburt vorhanden



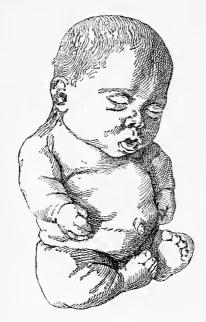

Fig. 92. Mikromelos mit kretinistischem Gesichtshabitus. Auf $\frac{1}{4}$ verkleinert.

oder beginnt erst im extrauterinen Leben bei einem normal geborenen Individuum. Beide Formen kommen sowohl sporadisch als endemisch vor und verdanken danach wohl nicht immer denselben Einflüssen ihre Entstehung. Die angeborenen Formen sind als Mikro- oder Nanosomie, als Mikromelie (Fig. 92) und als fötale Rachitis beschrieben und in einzelnen Fällen mit dem Kretinismus in Verbindung gebracht worden. Unter den postembryonalen Formen, welche endemisch auftreten, hat Virchow eine kretinistische und eine kretinoide Form unterschieden.

Die angeborene Hypoplasie pflegt hauptsächlich durch eine abnorme Kürze der Extremitäten (Fig. 92) charakterisirt zu sein, welche ihren Grund in einem Zurückbleiben des Längenwachsthums des Knochens hat. Die Weichtheile sind gut, ja übermässig entwickelt, so dass sie für die Knochen sichtlich zu gross und danach zugleich unverhältnissmässig dick und oft in Falten gelegt

sind. Zuweilen sind die Extremitäten verkrüppelt und verkümmert und können unter Umständen zu unbedeutenden Anhängseln verunstaltet sein. Der Rumpf ist häufig nicht auffällig verändert, zuweilen indessen abnorm kurz, das Becken klein, der Brustkorb kurz und verengt, die Wirbelsäule verbogen.

Der Kopf kann wohlgestaltet sein, häufig ist indessen die Nasenwurzel auffallend breit und zugleich tiefer liegend, der Mund vorstehend, der Gesichtsausdruck hässlich, alt, das Schädeldach gross oder ebenfalls verkleinert.

Entwickeln sich die Individuen weiter, so bleiben diese Missverhältnisse bestehen und können noch zunehmen.

Bei der extrauterinen Hemmung des Längenwachsthums sind die

Weichtheile bald nur kräftig, also nicht übermässig entwickelt, bald macht sich auch hier das starke Missverhältniss zwischen ihnen und dem Skelet geltend. Bei den kretinistischen Formen bleibt auch die functionelle, häufig auch die morphologische Ausbildung des Gehirnes eine mangelhafte. Die Nase ist häufig breit und ihre Ansatzstelle eingedrückt, die Backenknochen breit und vorstehend, der Hirntheil des Schädels missbildet, bald klein, bald gross und nicht selten in seiner Form verändert. Allein diese Veränderungen gehören nicht nothwendig zum Kretinismus und sind andererseits auch nicht sein ausschliessliches Attribut, sondern kommen auch bei andern nicht kretinistischen Individuen vor und entstehen danach auch nicht nur unter dem Einfluss des kretinistischen Miasma.

Das mangelhafte Längenwachsthum, gleichgültig ob dasselbe intrauterin oder post partum, ob es unter dem Einfluss eines Miasma oder unter einem sporadisch, also nur in diesem Einzelfalle wirksamen Einflusse entstanden, oder ob es aus hereditärer Anlage eingetreten ist, ist in erster Linie und häufig auch einzig von einer mangelhaften Proliferation des zur Ossification sich anschickenden Knorpels (Figur 93 b) abhängig. Bei starker Wachsthumshemmung erreichen die Knorpelzellensäulen (b) selbst an den grossen Röhrenknochen keine erhebliche Höhe und bleiben unter Umständen sogar hinter dem normalen Wachsthum des Knorpels der Fingerphalangen zurück.

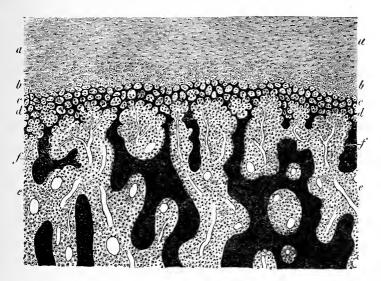

Fig. 93. Endochondrale Ossification bei einem Neugeborenen mit abnorm kurzen Extremitäten. Längsschnitt durch die obere Ossificationsgrenze der Diaphyse des Femur. a Hyaliner Knorpel. b Zone des wuchernden Knorpels. c Zone der Knorpelverkalkung. d Zone der ersten Markräume. e Spongiosa des Femur. f Osteoblastenlager. In Alkohol gehärtetes, mit Pikrinsäure entkalktes, mit Hämatoxylin und Karmin gefärbtes, in Kanadabalsam eingeschlossenes Präparat. Vergr. 55.

Dementsprechend weicht auch die Configuration der Markräume, welche aus den aufgebrochenen Knorpelhöhlen entstehen, erheblich von der Norm ab, d, h. sie werden rundlich (d) statt langgestreckt.

Die an die Auflösung des Knorpels sich anschliessende Knochen-

neubildung weicht in ihrem histologischen Geschehen (f) nicht von der Norm ab, und ebenso erfolgt auch die periostale Knochenneubildung in der gewohnten Weise. Allein da die stehen bleibenden Reste der verkalkten Knorpelgrundsubstanz eine andere Anordnung und Configuration besitzen als in der Norm, so wird auch die Architectur der endochondral entstandenen Spongiosa (vergl. Fig. 93 e mit Fig. 90 h) eine andere, und gleichzeitig wird der ganze Knochen im Verhältniss zur Länge abnorm dick.

Nach Untersuchungen von Müller, Eberth, Urtel, Bode, Kirch-BERG, F. MARCHAND und Anderen kommen auch zu angeborener Mikromelie führende Störungen des Knochenwachsthums vor, bei welchen der Knorpel zwar wuchert, aber keine Reihen bildet und nach allseitigem Wachsthum in der Nähe des Ossificationsrandes erweicht, in ganz unregelmässiger Weise verkalkt und verknöchert. Bei höherer Ausbildung der Wachsthumsstörung kommt es auch noch zu einem Einwachsen des Periostes zwischen den Diaphysenknochen und den Knorpel. so dass sich zwischen ersteren und letzteren eine Bindegewebslage einschiebt, welche schliesslich eine vollkommene Trennung des Epiphysenknorpels von der Diaphyse herbeiführen kann. Wo die Bindegewebszüge dem Knorpel sich anlegen, fehlen Wucherungen zuweilen gänzlich, die Knorpelzellen platten sich in der Nähe des Bindegewebes ab, und es geht das Knorpelgewebe allmählich in letzteres über. hat vorgeschlagen, diese Wachsthumsstörung als Mikromelia chondromalacica zu bezeichnen, und es ist dieser Name jedenfalls der Bezeichnung fötale Rachitis, der vielfach in Gebrauch steht, vorzuziehen, indem der Process nicht der Rachitis zugezählt werden kann.

In ähnlicher Weise wie an den Diarthrosen kann sich auch an den Synarthrosen eine abnorme Ossification einstellen, welche entweder ebenfalls durch eine mangelhafte Wucherung des Knorpels und des Bindegewebes oder aber durch eine prämature Synostose gekennzeichnet ist. Bei ersterer wird kein Material zu Knochenneubildung geliefert, bei letzterer wird das Material frühzeitig vollkommen zur Knochenbildung verbraucht, so dass die Möglichkeit weiteren

Wachsthums bald wegfällt.

Letzteres kann sowohl an Stellen geschehen, welche normaler Weise gar nicht verknöchern, als auch an solchen, welche erst in höherem Alter oder wenigstens später, als es jetzt geschieht, zu verknöchern

pflegen.

Unter den Synchondrosen kommen die Knorpelverbindungen zwischen dem vorderen und hinteren Keilbeinkörper und zwischen diesem und der Pars basilaris des Hinterhauptbeines vornehmlich in Betracht, von denen die erstere zur Zeit der Geburt, die letztere im 12. bis 13. Jahre zu verknöchern beginnt. Mangelhafte Knorpelwucherung und prämature Synostose derselben hat (Virchow) eine Verkürzung der Schädelbasis zur Folge, und diese ist hinwiederum die Ursache der tiefen Lage der Nasenwurzel.

In gewissem Sinne kann auch die Articulatio sacro-iliaca hierher gerechnet werden, indem hier ebenfalls nicht nur ein Zurückbleiben des distalen Wachsthums der Massae laterales des Kreuzbeins (Fig. 94), sondern auch eine Synostose mit dem Hüftbein eintreten kann. Bei doppelseitiger Synostose entsteht ein gleichmässig (Fig. 94), bei einseitiger ein ungleichmässig quer verengtes Becken. Unter Umständen kann auch eine mangelhafte Entwickelung

des Kreuzbeins selbst (Litzmann) eine Verengerung des Beckens in

der Quere bedingen.

Unter den Syndesmosen nehmen die wichtigste Stelle die normaler Weise bis ins höhere Alter persistirenden Nähte zwischen den platten Schädelknochen ein. Da die Flächenvergrösserung der letzteren durch Knochenapposition von den Nähten aus erfolgt, so bedingt deren frühzeitige Verknöcherung eine Hemmung des Schädelwachsthums, eine Kraniostenose.

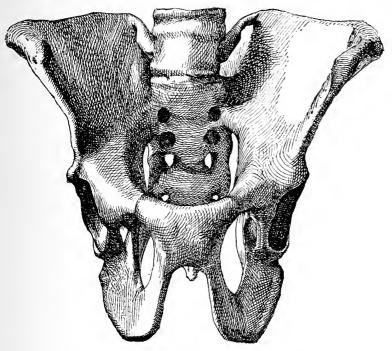

Fig. 94. Agenesie der Kreuzbeinflügel mit Hüftkreuzbeinankylose. Ankylotisch quer verengtes Becken. Kreuzbein tief in das Becken hinabgesenkt. Um etwas mehr als die Hälfte verkleinert.

Bei prämaturer Synostose sämmtlicher Nähte bleibt der Schädel in allen seinen Dimensionen klein, es kommt zu Mikrocephalie. Frühzeitige Verknöcherung der Coronar- und der Lambdanaht hemmt die Längenausdehnung, diejenige der Sagittal- und der Sphenoparietal-, der Schuppen- und der Frontalnaht die Breitenzunahme des Schädels. Nimmt das Gehirn nach Eintritt partieller Synostosen noch erheblich an Masse zu, so kann an den unverknöcherten Nähten eine compensatorische Knochenanbildung sich einstellen und auf diese Weise für das Gehirn Raum geschaffen werden. Die Folge dieser localen Hemmungen und der compensatorischen Steigerungen des Wachsthums sind verschiedene Schädelformen, welche mehr oder weniger von der dem betreffenden Individuum nach seiner Rasse zukommenden Schädelform abweichen und nicht selten auch von jedem normalen Typus verschieden sind.

Hemmung des endochondralen Längenwachsthums kann sich mit einem mangelhaften Wachsthum an den Nähten und mit prämaturer Synostose der Synchondrosen und Syndesmosen verbinden, doch geschieht dies durchaus nicht immer. Es können bei ersterem prämature Synostosen vollkommen fehlen, und andererseits können letztere, namentlich im Gebiete des Schädels auftreten, ohne dass irgend welche Störungen des endochondralen Längenwachsthums vorhanden sind.

Die intrauterinen Hemmungen des Längenwachsthums sind von den Autoren meistens unter dem Namen Rachitis foetalis mikromelica beschrieben worden, und es existirt eine sehr grosse namentlich casuistische Literatur über diesen Gegenstand. Die Bezeichnung Rachitis ist für den Process indessen nicht zutreffend, da die Wachsthumsstörungen an der endochondralen Ossificationsgrenze mit der bei Rachitis vorkommenden nicht übereinstimmen, und da die der Rachitis zukommenden Störungen der periostalen Ossification vollkommen fehlen. Die Ursache der Wachsthumsstörungen sind noch dunkel, und es ist auch die Rolle, welche das als Ursache des Kretinismus supponirte Miasma spielt, nicht bekannt. Jedenfalls treten die hier in Betracht kommenden Wachsthumsstörungen sporadisch auch an Orten auf, wo Kretinismus nicht vorkommt. Bemerkenswerth ist, dass Verlust der Schilddrüse in früher Jugend Wachsthumsstörungen des Knochens zur Folge haben kann.

Die Gestaltung des Schädels zeigt schon innerhalb derselben Rassen erhebliche individuelle Verschiedenheiten. Noch grösser werden dieselben, wenn verschiedene Rassen untereinander verglichen werden. Für den Hirntheil des Schädels sind die Dimensionen der Länge, Höhe und Breite maassgebend. Das Verhältniss der Länge = 100 zur Breite und zur Höhe bildet den Breiten- und Höhenindex; das Verhältniss der Breite = 100 zur Höhe gibt den Breitenhöhenindex. Als Horizontale dient eine Linie, welche vom oberen Rande des äusseren Gehörganges zum Infraor-

bitalrande zieht.

Je nach der Grösse des Breitenindex unterscheidet man dolichocephale und brachycephale Formen; bei ersteren bleibt er unter 75, bei letzteren steigt er über 80. Der dazwischen liegende Schädel wird als mesocephal bezeichnet. Schädel mit einem Breitenhöhenindex unter 70 nennt man platycephale, solche von 70-75 orthocephale, darüber hinaus hypsocephale. Die Beschaffenheit des Antlitztheils des Schädels wird wesentlich durch den Camper'schen Gesichtswinkel bestimmt, d. h. durch den Winkel, welchen eine vom äusseren Gehörgange durch den Boden der Nasenhöhle gelegte Linie mit einer andern bildet, welche von der Mitte der Stirn auf den Alveolartheil des Oberkiefers gezogen wird. Als orthognath wird ein Schädel bezeichnet, wenn dieser Winkel 80° und mehr, als prognath, wenn er 80° bis 650 beträgt (Gegenbaur). Die Capacität des Binnenraumes des Schädels beträgt beim Manne durchschnittlich 1450, beim Weibe 1300 ccm (Welcker). Virchow unterscheidet (Ges. Abhandl., Frankfurt a. M. 1856, pag. 901) folgende pathologische Schädelformen:

1) Einfache Makrocephali:

a) Hydrocephali, Wasserköpfe.
b) Kephalones, Grossköpfe.

2) Einfache Mikrocephali oder Nanocephali, Zwergköpfe, (kann durch prämature Synostose sämmtlicher Nähte bedingt sein).

3) Dolichocephali, Langköpfe:

a) Obere mittlere Synostose:

a) Einfache Dolichocephali (Synostose der Pfeilnaht).

β) Sphenocephali, Keilköpfe (Synostose der Pfeilnaht mit compensatorischer Entwickelung der Gegend der grossen Fontanelle).

b) Untere seitliche Synostose:

a) Leptocephali, Schmalköpfe (Synostose der Stirn- und Keilbeine).

β) Klinocephali, Sattelköpfe (Synostose der Scheitel- und Keil- oder Schläfenbeine).

c) Fötale Synostose der Stirnbeinhälften (Welcker, O. Küstner):

a) Trigonocephali, Stirn kielartig verschmälert, Kopf, von oben betrachtet, dreieckig gestaltet.

4) Brachycephali, Kurzköpfe:

a) Hintere Synostose:

a) Pachycephali, Dickköpfe (Synostose der Scheitelbeine

mit der Hinterhauptschuppe).

β) Oxycephali, Spitz- oder Zuckerhutköpfe (Synostose der Scheitelbeine mit den Hinterhaupts- und Schläfenbeinen und compensatorische Entwickelung der vorderen Fontanellengegend).

b) Obere vordere und seitliche Synostose:

a) Platycephali, Flachköpfe (ausgedehnte Synostose an Stirn- und Scheitelbeinen).

β) Trochocephali, Rundköpfe (partielle Synostose an Stirnund Scheitelbeinen in der Mitte der Hälfte der Kreuznaht).

γ) Plagiocephali, Schiefköpfe (halbseitige Synostose au Stirnund Scheitelbeinen).

c) Untere mittlere Synostose:

α) Einfache Brach y cephali (frühzeitige Synostose am Grundund Keilbein).

Literatur über mangelhaftes Knochenwachsthum, prämature Synostose und fötale Rachitis.

Aeby, Schädelformen der Menschen und Affen, Leipzig 1862. Bode, Ueber sog. fötale Rachitis, Virch. Arch. 93. Bd.

Eberth, Die fötale Rachitis, Leipzig 1878. Fischer, Monatsschr. f. Geburtsk. XIV, und Arch. f. Gyn. VII 1875.

Fridolin, Studien über frühzeitige Schädeldifformitäten, Virch. Arch. 100. Bd.

Gegenbaur, Lehrb. der Anatomie, Leipzig 1883.

Grawitz, Fötales kretinistisches Knochenwachsthum, Virch. Arch. 100. Bd.

Gurlt, De oss. mutat. rachitide effectis, Berol. 1848.

Kirchberg und F. Marchand, Ueber die sog. fötale Rachitis (Mikromelia chondromalacica), Beitr. z. path. Anat. v. Ziegler V 1889.

Klebs, Arch. f. exper. Pathol. II.

Küstner, O., Trigonocephalie, Virch. Arch. 83. Bd.
Litzmann, Querverengung des Beckens, Arch. f. Gyn. XXV 1884.
Müller, H., Ueber die sog. fötale Rachitis, Würzburger med. Zeitschr. I 1860.

Schmidt, Monatsschr. f. Geburtsk. XIV.

Stilling, Osteogenesis imperfecta, Virch. Arch. 115. Bd. 1889.

Urtel, Fötale Rachitis, In.-Dies. Halle 1873.

Virchow, Ges. Abhandl., Frankf. 1856; Entwickel. des Schüdelgrundes, Berlin 1857; Würzburger Verhandl. VII 1857, Virch. Arch. 5., 13. u. 94. Bd.

Welcker, Unters. über Wachsthum und Bau d. menschl. Schüdels, Leipzig 1862.

Winkler, Fötale Rachitis mit Mikromelie, Arch. f. Gynäkol. II 1871.

§ 61. Excessives Längenwachsthum der Knochen hängt von einer Steigerung der Knorpelwucherung bei der endochondralen Ossification, vermehrtes Dickenwachsthum von einer verstärkten Apposition ab. Beide Processe führen, falls sie sich über das ganze Skelet verbreiten, zu einer Hypertrophie des Skeletes, zum allgemeinen Riesenwuchs.

Das über das Maass der einem Individuum nach seiner Rassenund Familienabstammung zukommenden Grösse hinausgehende Knochenwachsthum kann sich schon bei der Geburt bemerkbar machen, stellt sich indessen häufiger erst zur Zeit des extrauterinen Wachsthums oder sogar erst später nach Ablauf der Wachsthumsperiode ein. Die Zunahme der einzelnen Skelettheile kann eine vollkommen gleichmässige sein, häufig ist indessen die Hypertrophie eine ungleiche, so dass die Proportionalität der einzelnen Theile verloren geht. Gleichzeitig können die stärker wachsenden Theile durch ungleichmässige Zunahme mehr oder minder verunstaltet werden. Am häufigsten scheint dies an den Knochen des Kopfes vorzukommen, sodann an den Enden der Extremitäten.

Die Ursachen dieses excessiven Knochenwachsthums sind noch dunkel. Da ein endemisches Auftreten desselben nicht beobachtet ist, so liegen keine Anhaltspunkte vor, dasselbe auf einen Einfluss des Bodens u. s. w. zurückzuführen. Für die in der ersten Entwickelungszeit auftretenden Formen liegt es am nächsten, an eine ererbte Anlage zu denken. Stellt sich das gesteigerte Wachsthum erst in der extrauterinen Wachsthumsperiode oder gar erst nach Ablauf der letzteren, wie dies mehrfach beobachtet ist, ein, so ist es möglich, dass neben der ererbten Anlage auch äussere Einflüsse eine gewisse Rolle spielen. Ueber die Natur dieser das ganze Skelet betreffenden Reize wissen wir nichts. Vielleicht sind es chemische Stoffe, welche dieses bewirken. Als Stütze für eine solche Annahme könnte man anführen, dass nach Experimentaluntersuchungen von Wegner, Maas und Gies Phosphor und Arsenik, in kleinen Dosen in der Wachsthumszeit gereicht, eine verstärkte Anbildung von Knochen an jenen Stellen, welche der Sitz der physiologischen Apposition sind, zur Folge haben.

Das abnorme Knochenwachsthum kann bis zum tödtlichen Ausgang zunehmen oder, nachdem es eine Zeitlang, z. B. einige Jahre gedauert, wieder aufhören.

Hypertrophie einzelner Skeletabschnitte oder partieller Riesenwuchs kommt namentlich am Kopfe vor (Fig. 95), und zwar sowohl an den Knochen des Gehirntheils, als an denjenigen des Gesichtes, welche sich dabei theils gleichmässig, theils ungleichmässig verdicken und dann zuweilen eine knollig-lappige Oberfläche erhalten, so dass Virchow den Zustand als Leontiasis ossea bezeichnet hat. Es kommen Fälle vor, in denen das Gewicht des Schädels gegen 5 k beträgt. Bei Riesenwuchs einzelner Theile, z. B. des Fusses oder einer Zehe oder eines Fingers, ist oft auch der zugehörige Knochen im entsprechenden Grade hypertrophirt.

Von hypertrophischer Entwickelung einzelner Knochentheile und Bildung neuer Knochen sind namentlich hervorzuheben: die Vergrösserung des vorderen Schenkels des Querfortsatzes, des Processus costarius des 7. Halswirbels zu einer Rippe, die Verlängerung der zwölften Rippe, sowie die Bildung einer rudimentären dreizehnten Rippe, abnorm starke

Entwickelung der Anfügestellen von Sehnen, welche als Apophysen, Tubera, Tubercula, Spinae und Cristae bezeichnet werden.

Geschwulstartige Knochenneubildungen an Stellen, wo normaler

Weise keine Auswüchse bestehen, kommen sowohl am Kopfe, als an den übrigen Skeletabschnitten vor, sind bald aus dichtem, elfenbeinernem, bald aus spongiösem Knochengewebe zusammengesetzt und treten zuweilen in grosser Zahl auf. So sind eine grosse Zahl von Fällen beobachtet, in denen sich über das ganze Skelet oder wenigstens über einen grossen Theil desselben verbreitet mehr oder minder grosse theils knollige, theils auch mehr spangenartige, knöcherne, meist an ihrer Wachsthumsgrenze von einer Knorpellage bedeckte Auswüchse (vergl. Osteome § 68) bildeten. An den grossen Röhrenknochen sitzen sie mit Vorliebe an den Gelenkenden und im Gebiete der zwischen Diaphyse und Epiphyse gelegenen Knorpel-

fuge, können indessen auch

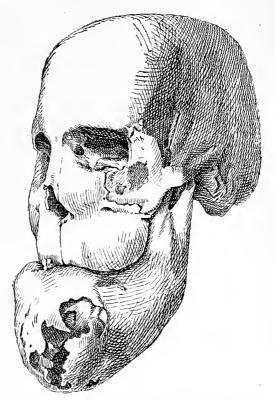

Fig. 95. Leontiasis ossea (Beobachtung von BUHL).

überall sonst, z. B. an den Rändern und Flächen der Darmbeine, den Sitz- und Schambeinen sitzen.

Die Genese und die Bedeutung der genannten und anderer ähnlicher Bildungen ist eine sehr verschiedene. Die Bildung überzähliger Rippen weist darauf hin, dass in der Ahnenreihe des Menschen die Zahl der Rippen früher eine grössere war, und es lassen sich darin Anschlüsse an das Verhalten der anthropoiden Affen erkennen. Die Vergrösserung der Tubera, Cristae etc. ist als eine individuell stärkere Entwickelung in ihrer Ausbildung erheblichen Schwankungen unterworfener Theile anzusehen, deren Vergrösserung vielleicht durch verstärkten Zug begünstigt wird.

Die Ursache der riesenhaften Entwickelung, des Riesenwuches einzelner Theile, der diffusen Hyperostose des Schädels, der geschwulstartigen circumscripten Knochenneubildungen entzieht sich grossentheils unserer Erkenntniss. Zuweilen sind länger dauernde oder häufig wiederkehrende Entzündungen, z. B. Hauterysipele am Kopfe (Virchow), die Ursache. In anderen Fällen sind es einmalige Traumen, welche die hyperplastische

Wucherung veranlassen.

So sind Fälle beobachtet, in denen ein Hufschlag ins Gesicht (Buhl) oder eine Operation (Jourdain) im Gesicht nicht nur eine Hyperostose in der Umgebung der Verletzung, sondern am ganzen Kopfe zur Folge hatte. Der Gedanke, dass irgend welche infectiösen Momente einen andauernden Reizzustand, der sich auch auf die Umgebung verbreitet, unterhalten, liegt nahe; es fehlen für eine solche Annahme indessen die nöthigen Anhaltspunkte. Es erscheint danach richtiger, anzunehmen, dass in dem betreffenden Periost und Knochenmark eine ererbte Disposition zu übermässiger Knochenproduction besteht.

Diese Annahme bietet auch die einzige Erklärung für die multipel auftretenden Knochenauswüchse, und die Richtigkeit derselben wird dadurch sehr wahrscheinlich gemacht, dass einmal diese Bildungen sich meist schou in der Wachsthumszeit zu entwickeln beginnen und dass sie nicht selten ererbt sind. Wo sie zum ersten Male auftreten, sind sie als eine spontan entstandene Varietät anzusehen, die sich anderen, ähnlichen Miss-

bildungen anreiht.

Literatur über Hypertrophie des Skeletes und örtliche Wachsthumsexcesse.

Ahlfeld, Die Missbildungen I 1880.

Anderson, St. Thom. Hosp. Rep., London 1882.

Buhl, Ein Riese mit Hyperostose der Gesichts- und Schädelknochen, Mittheil, a. d. pathol. Institute zu München, Stuttgart 1878.

Fischer, Dtsch. Zeitschr. f. Chir. XII 1880.

Frankel M., Merkwürdiger Fall von allgemeiner Hypertrophie oder scheinbarer Elephantiasis, Virch. Arch. 46. Bd.

Friedreich, Hyperostose des ganzen Skelets, ib. 43. Bd.

Fritsche und Klebs, Ein Beitrag z. Pathol. d. Riesenwuchses, Leipzig 1884. Gruber, W., Beiträge zur Anatomie II, Prag 1847.

Houel, Manuel d'anat. pathol., Paris 1857.

Jourdain, Traité des mal. chir. de la bouche, Paris 1778.

Kessler, Ueber einen Fall v. Makropodia lipomatosa, In.-Diss. Halle 1869 (enthält die Literatur über partiellen Riesenwuchs.)

Virchow, Die krankhaften Geschwülste II 1865.

Weber, C. O., Die Knochengeschwülste. Wittelshöfer, Riesenwuchs der Finger, v. Langenbeck's Arch. XXIV.

Literatur über Steigerung der Knochenbildung durch Phosphor und Arsenik.

Gies, Arch. f. exper. Path. VIII. Kassowitz, Zeitschr. f. klin. Med. VII. Maas, Tagebl. d. Leipziger Naturforschervers. 1872. Wegner, Virch. Arch. 55. Bd.

Literatur über multiple Exostosenbildung.

Bergmann, Petersburger med. Wochenschr. 1876.

Cohnheim, Virch. Arch. 38. Bd.

Heuking, ib. 77. Bd.

Heymann, Virch. Arch. 104. Bd. Hutchinson, Med. Times and Gaz. 1880.

Laburthe, Des exostoses de développement, Thèse de Paris 1871.

Lancereaux, Traité d'anat. path. III, Paris 1885.

Lannelongue, Des ostètes apophysaires de la croissance, Gaz. méd. 1878.

Poore, Hereditäre Exostosen, The Lancet 1873.

v. Recklinghausen, Virch. Arch. 35. Bd.

Soulier, Du parallélisme parfait entre le développement du squelette et de certaines exostoses, Thèse de Paris 1864.

Virchow, Die krankhaften Geschwülste II 1865.

Vix, Beitr. z. Kenntniss der angeb. multiplen Exostosen, Giessen 1856.

Weber, O., Die Exostosen, Bonn 1856.

§ 62. Befindet sich die Diaphyse eines Röhrenknochens zufolge der Anwesenheit eines tuberculösen Herdes oder eines nach acuter Osteomyelitis zurückgebliebenen nekrotischen Knochenstückes im Zustande einer anhaltenden Entzündung, und ist die entzündete Stelle nicht zu nahe an der epiphysären Knorpelfuge gelegen, so kann sich bei jungen Individuen nicht nur eine Hyperostose der Diaphyse einstellen, sondern es können die betreffenden Knochen auch ein erhöhtes Längenwachsthum eingehen. Das Nämliche kann geschehen, wenn das Periost und das Knochenmark der Diaphyse durch irgend eine andere Schädlichkeit, z. B. durch ein Hautgeschwür oder durch eingeschlagene Metalloder Elfenbeinstifte, in einen Reizzustand versetzt wird, doch ist dazu nöthig, dass der Reiz einerseits nicht zu geringfügig, andererseits aber auch nicht zu stark ist, und dass die Entzündung sich nicht auf die Enden der Diaphysen erstreckt (Ollier, v. Langenbeck, Bergmann u. A.).

İn seltenen Fällen kann auch eine Gelenkentzündung (von Langenbeck, Weinlechner, Schott u. A.) eine pathologische Verlängerung eines angrenzenden Knochens nach sich ziehen. Nach Beobachtungen von Ollier, v. Langenbeck, Bergmann, Haab, Weinlechner und Schott kann unter Umständen mit der entzündlichen Verlängerung eines Knochens auch noch eine Mitverlängerung eines benachbarten

Knochens auftreten.

Die Verlängerung eines Knochens bei Anwesenheit eines Entzündungsherdes in der Diaphyse ist wahrscheinlich dahin zu erklären, dass der Reizzustand und der damit verbundene Congestionszustand nicht nur eine stärkere osteoplastische Thätigkeit des Periostes und des Markes, sondern auch eine verstärkte Knorpelwucherung in der Knorpelfuge, unter Umständen auch in dem Gelenkknorpel und weiterhin eine raschere und ausgiebigere endochondrale Ossification anregt. Ist auch der benachbarte Knochen mit betheiligt, ohne selbst einen Entzündungsherd zu enthalten, so darf man vielleicht annehmen, dass die veränderten Ernährungsverhältnisse sich nicht nur auf den einen Knochen, sondern auf die ganze Extremität erstrecken (Weinlechner und Schott).

Sitzen die Herde nicht zu nahe an der Knorpelfuge, so scheint das gesteigerte Längenwachsthum in regelmässiger Weise vor sich zu gehen. Liegen die Entzündungsherde näher, so stellen sich leicht Unregelmässigkeiten in der Markraumbildung ein, welchen auch eine unregelmässige Ossification folgt. Es kann dies sowohl am intermediären Knorpel als am Gelenkknorpel geschehen und an beiden Stellen dahin führen, dass der Knorpel mehr oder minder vollkommen zerstört wird. Wird das Wachsthum der intermediären Knorpelscheibe aufgehoben, so kann das betreffende Knochenende nur noch unerheblich an Länge zunehmen, da der Gelenkknorpel selbst bei sehr jungen Individuen nur wenig Knochen producirt.

Am raschesten wird der Fugenknorpel zerstört, wenn er im Gebiete eines Entzündungsherdes selbst liegt. Bei eiteriger Osteomyelitis wird er zuweilen in toto nekrotisch, und damit wird natürlich dem Knochenwachsthum an der betreffenden Stelle rasch ein Ende bereitet.

Wie schon früher bemerkt, kommt es unter diesen Verhältnissen zu Epiphysenablösung.

In besonderem Maasse haben die durch congenitale Syphilis hervorgerufenen Störungen des endochondralen Wachsthums, welche gewöhnlich als Osteochondritis syphilitica (Fig. 96) bezeichnet werden, die Aufmerksamkeit der Autoren auf sich gezogen. In ihren leichteren Formen sind eigentliche Entzündungsherde nicht vorhanden, und die Erkrankung besteht wesentlich in einer Unregelmässigkeit der Kalkablagerung und der Markraumbildung; in ihrer schwereren Form finden sich in der Nähe des Gelenkknorpels graurothe, später zerfallende gelbweisse oder auch gelbgrünliche osteomyelitische Herde von verschiedener Grösse, innerhalb welcher die Knochenbälkchen nekrotisch sind oder auch zum Theil fehlen. Am häufigsten erkrankt das untere Ende des

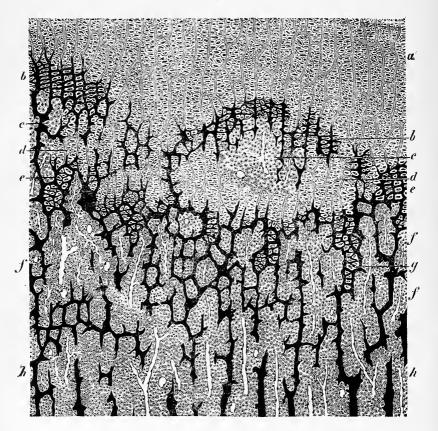

Fig. 96. Osteochon dritis syphilitica. Durchschnitt durch die obere Diaphysengrenze der Tibia eines hereditär syphilitischen Neugeborenen. a Gewucherter hypertrophischer Knorpel. b Vorgeschobene Verkalkungsherde. c Vorgeschobene Markräume. d Unverkalkte Knorpelinseln. e Verkalkter Knorpel. f Zone der Markraumbildung und der Knorpelauflösung. g Reste verkalkten Knorpels. h Fertiger Knochen. In MÜLLER'scher Flüssigkeit und Alkohol gehärtetes. in Pikrinsäure entkalktes, mit Hämatoxylin und Karmin gefärbtes, in Kanadabalsam eingeschlossenes Präparat. Vergr. 50.

Femur, sodann die distalen Enden der Unterschenkel- und Vorderarmknochen, seltener die übrigen Theile des Knochensystems.

Die Störungen der Kalkablagerung bestehen darin, dass der Verkalkungsraum (Fig. 96 e) vielfach durch kalkfreie (d) oder wenigstens kalkarme Stellen unterbrochen ist, während an anderen Stellen Kalkherde (b) weit in den Knorpel hinein vorgeschoben sind.

Mit der Unregelmässigkeit der Kalkablagerung geht die Unregelmässigkeit der Markraumbildung parallel, indem auch von dieser die Grenze nicht regelmässig gestaltet ist und einzelne Markräume (c) weit in die Masse des gewucherten Knorpels hineinreichen. Da die Markräume meist bluthaltig sind, so kann man die Veränderung schon mit blossem Auge erkennen. Desgleichen ist auch die unregelmässige Gestaltung der weiss aussehenden Verkalkungsschicht oft sehr deutlich zu sehen.

Der Knorpel selbst ist zuweilen unverändert, zeigt indessen häufig eine abnorm starke Wucherung, so dass die Zone der gewucherten und

hypertrophischen Knorpelzellensäulen vergrössert ist.

Entsprechend den Veränderungen im Knorpel ist auch die Uebergangszone (f) zwischen Knorpel und fertigem Knochen, welche aus Markgewebe und den Resten der verkalkten Knorpelgrundsubstanz besteht, verbreitert und unregelmässig ausgebildet, die Bälkchen theils spärlich und zart, theils reichlich und breit und dann nicht selten knorpelzellenhaltig (g).

Die Ausbildung von Knochenlagen von Seiten des Knochenmarkes ist mehr oder weniger verzögert, so dass die Uebergangszone zwischen

fertigem Knochen und Knorpel (f) verbreitert ist.

Bei Bildung von zerfallenden Granulationsherden werden die stehen gebliebenen Reste der Knorpelgrundsubstanz sowie auch fertige Knochenbälkehen in mehr oder minder grosser Ausdehnung zerstört, und es können auch Knorpeltheile nekrotisch werden. Zuweilen wird dadurch schliesslich die Epiphyse abgelöst.

Die syphilitische Osteochondritis ist bei hereditärer Syphilis der

Neugeborenen ein häufiger, jedoch kein constanter Befund.

HAAB und VERAGUTH haben bei todtgeborenen syphilitischen Kindern Epiphysenablösungen beschrieben, bei welchen die Lösung im Epiphysenknorpel erfolgte und durch Zerfall, Zerfaserung und Zerklüftung des Knorpels eingeleitet wurde. Nach ihren Angaben scheint es sich um Fäulnissprocesse gehandelt zu haben, die wahrscheinlich auch bei andern nicht syphilitischen faultodten Früchten vorkommen.

Literatur über entzündliche Steigerung und Hemmung des Längenwachsthums.

Bergmann, Petersb. med. Zeitschr. XIV 1868.

Bidder, Arch. f. exp. Pathol. I 1873, und Arch. f. klin. Chir. XVIII.

Böckel, Arch. de phys. 1870.

Haab, Unters. a. d. pathol. Institut zu Zürich, III. H., Leipzig 1875.

Humphry, Med.-chir. Trans. 1862.

v. Langenbeck, Berl. klin. Wochenschr. 1869.

Maas, v. Langenbeck's Arch. XIV.

Ollier, Traité de la rég. des os I, und Gaz. hebd. de méd. et de chir. 1873.

Poncet, De l'ostèite au point de vue de l'accroiss. d. os, Paris 1873.

Rokitansky, Lehrb. d. path. Anat. II 1856.

Schneider, Arch. f. klin. Chir. IX 1868.

Schüller, Ueber künstliche Steigerung des Knochenwachsthums beim Menschen, Berlin. klin. Wochenschr. 1889.

Weinlechner und Schott, Jahrb. f. Kinderheilk. II 1869.

Literatur über Osteochondritis syphilitica.

Cornil et Ranvier, Man. d'histol. pathol. II 1881.

Haab, Virch. Arch. 65. Bd.

Kassowitz, Die normale Ossificat. u. s. w., Wien 1881.

Müller, Virch. Arch. 92. Bd.
Parrot, Arch. de phys. IV 1872.
Stilling, Virch. Arch. 88. Bd.
Veraguth, ib. 84. Bd.
Waldeyer und Köbner, ib. 55. Bd.
Wegner, ib. 50. Bd.

§ 63. Die Rachitis, auch Zwiewuchs oder englische Krankheit genannt, ist eine allgemeine Ernährungsstörung, welche in den Jahren der Kindheit auftritt und anatomisch hauptsächlich durch eine gesteigerte Knochenresorption, sowie durch Bildung eines unvollkommenen kalklosen Knochens, eines osteoiden Gewebes von länger dauerndem Bestande gekennzeichnet ist.

Wie schon mehrfach erwähnt, findet während der Dauer des Knochenwachsthums stets auch eine Resorption des ausgebildeten Knochengewebes statt, welche indessen auf bestimmte Stellen beschränkt ist. Bei der Rachitis ändert sich dies dahin, dass das Gebiet der Resorption vergrössert ist, so dass bei hochgradiger Rachitis ein grosser Theil des Skeletes wieder verloren geht. An den Röhrenknochen wird dadurch die Corticalis mehr oder weniger osteoporotisch und die Knochenbälkchen der Spongiosa werden dünner oder schwinden ganz. In den kurzen Knochen wird ebenfalls ein grosser Theil des neugebildeten Knochengewebes wieder resorbirt. Die feste Substanz der platten Knochen des Schädels kann unter Umständen auf einige Bälkchen (Fig. 97 i) reducirt werden, so dass die so charakteristische Scheidung der Knochenlagen in eine äussere und innere compacte Tafel (vergl. Fig. 87 mit Fig. 97) und eine Diploë ganz verloren geht.

Die Resorption des Knochens ist eine lacunäre und erfolgt unter der Anwesenheit von Ostoklasten (Fig. 97 l), stimmt sonach mit dem

normalen Knochenschwunde überein.

Schon frühzeitig gesellen sich zu diesen Veränderungen eigenartige Knochenneubildungsprocesse, welche darin bestehen, dass ein kalkloses Knochengewebe, ein osteoides Gewebe, in reichlicher Entwickelung sich theils den Resten (i) der Knochenbälkehen auflagert (k), theils neue Bälkchen (hh_1) bildet. Die Entwickelung dieser Bälkchen erfolgt sowohl vom Knochenmark (h_1) , als auch vom Periost (h) aus, welche beide sehr gefäss- und blutreich sind. Das Knochenmark besteht dabei aus einem gefässreichen reticulirten Gewebe, welches sich aus grossen anastomosirenden verzweigten Zellen und feinen Fibrillen zusammensetzt, dessen Maschenräume nur eine mässige Zahl von Rundzellen einschliessen. Stellenweise zeigen sich wohl auch dichtere Faserzüge mit Spindelzellen. Die Bildung der osteoiden Balken im Marke erfolgt in ähnlicher Weise, wie die Bildung der Bälkchen des innern Callus (vergl. § 51, Fig. 73), nur geht hier dem Auftreten der dichten Knochengrundsubstanz keine so auffällige Vermehrung der Osteoblasten voraus, sondern es wandelt sich das Gewebe mehr, so wie es eben ist, in bestimmter Richtung in osteoide Balken um. Auch bei der Anlagerung neuen osteoiden Gewebes auf altes oder auf alte Knochenbalken besteht das Bildungsgewebe nicht nur aus epithelähnlichen Osteoblasten, sondern auch aus spindeligen und sternförmigen Zellen und aus faseriger Zwischensubstanz.

Die vom Periost aus sich auflagernden Balken (h) bilden sich in ähnlicher Weise wie die Bälkchen des äusseren Callus (§ 51), ent-

Rachitis. 177

stehen sonach theils aus einem zelligen, theils aus einem zellig-fibrösen Bildungsmaterial. Im Periost der Röhrenknochen kann sich auch Knorpel bilden, der alsdann in der früher beschriebenen Weise sich weiter verändert. Das Mark des periostalen Osteoidgewebes besteht aus einem gefässreichen, theils reticulären, theils mehr parallel-faserigen dichten Bindegewebe, dessen Zellen durchschnittlich kleiner sind und spärlicher vorkommen als im endostalen Mark. Ab und zu enthält es auch kleinere Herde von Rundzellen.

Die beschriebenen Vorgänge bringen es mit sich, dass bei einigermaassen ausgebildeten rachitischen Wachsthumsstörungen die Oberflächen der Knochen sich mit einem gefäss- und blutreichen schwammigen Gewebe bedecken, welches gegen den Fingerdruck eine ziemliche Resistenz

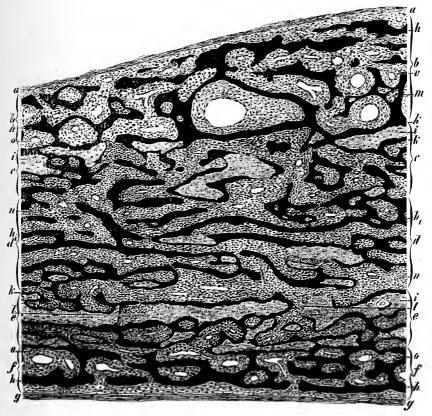

Fig. 97. Rachitis. Durchschnitt durch das Os parietale eines 2 Jahre alten rachitischen Kindes. α Aeusseres Periost. b Aeussere periostale Knochenlage. c Gebiet der Tabula externa. d Gebiet der Spongiosa. e Gebiet der Tabula vitrea. f Gebiet der inneren periostalen Osteophytenlage. g Inneres Periost. h und h_1 Balken osteoiden Gewebes. i Reste des alten Knochens. k Auflagerungen osteoiden Gewebes auf dem alten Knochen. l Resorptionsstelle mit Ostoklasten. m Neuentstandener fertiger Knochen innerhalb eines Balkens aus osteoidem Gewebe. n Zellreiches Markgewebe im Gebiete des periostalen osteoiden Gewebes. In Müller'scher Flüssigkeit und Alkohol gehärtetes, unentkalkt geschnittenes und mit Hämatoxylin und neutralem Karmin gefärbtes Präparat. Vergr. 30.

besitzt, mit dem Messer jedoch leicht zerschneidbar ist. Es ist besonders an Stellen stark entwickelt, an denen auch sonst starke periostale Apposition vorkommt, also an der Diaphyse der Röhrenknochen und den äusseren Appositionsstellen (Fig. 97 b) der platten Schädelknochen.

Hat eine starkere Resorption des alten Knochens stattgefunden $(c\ d\ e)$, so kann auch dieser mit Leichtigkeit mit dem Messer durchschnitten werden.

Die Bälkchen des osteoiden Gewebes sind kalklos und bestehen aus einer faserigen, geflechtartigen (Kassowitz), mit Karmin sich intensiv färbenden Grundsubstanz und verhältnissmässig grossen Knochenkörperchen und Zellen, deren Zahl erheblichen Schwankungen unterworfen und deren Vertheilung bald regelmässig, bald unregelmässig ist. So lange die rachitische Störung fortbesteht, bleiben sie kalklos oder erhalten wenigstens sehr spät Kalksalze, welche sich zunächst nur in der Mitte der Bälkchen ablagern (m). Erst bei Eintritt der Heilung erfolgt eine vollständige Verkalkung und damit auch ein Hartwerden des in seinen Dimensionen zufolge der üppigen Periostalwucherung nicht unerheblich verdickten Knochens.

Solange die Rachitis andauert, so lange hat auch der Knochen grosse Aehnlichkeit mit dem osteomalacischen Knochen. Allein der Vorgang ist ein wesentlich anderer. Die kalkfreie Zone ist bei Osteomalacie (vergl. Fig. 62 pag. 124) entkalkter alter Knochen, bei Rachitis neugebildetes osteoides Gewebe. Der kalkhaltige Theil der Knochenbalken ist bei Osteomalacie stets alter Knochen, bei Rachitis theils alter (i), theils neugebildeter Knochen (m).

§ 64. Den Aenderungen der periostalen und myelogenen Knochenneubildung entspricht bei Rachitis stets auch eine Störung der endochondralen Ossification.

Im Mittelpunkte der gesammten Vorgänge steht hier der Mangel einer Verkalkungszone an der Ossificationsgrenze. Bei hochgradiger Rachitis kann jede Kalkablagerung fehlen. Bei Rachitis mässigen Grades enthält der Knorpel da oder dort noch Verkalkungsherde (Fig. 98 f).

Die zweite nie fehlende Erscheinung ist die Vergrösserung der Wucherungszone des Knorpels (b c), sowie meist auch der Säulen hypertrophischer (d) Zellen. Als Drittes ist die Bildung gefässhaltiger Markräume (e) zu nennen, welche in vollkommen unregelmässiger Weise da und dort vom Knochenmark aus in den Knorpel hineinwachsen.

Die drei genannten Veränderungen bedingen es, dass der Uebergang des Knorpels in den Knochen durch keine weisse Linie (vergl. § 58) markirt wird, dass an seiner Stelle höchstens kleine weisse Fleckchen liegen, dass dagegen das Gebiet des gewucherten Knorpels, welcher an der durchscheinenden Beschaffenheit leicht von dem ruhenden Knorpel zu unterscheiden ist, mehr oder minder verbreitert ist. Gleichzeitig ist auch die Grenze des Knorpels gegen den Knochen nicht regelmässig, sondern vielfach verschoben, indem die erkennbaren Markräume sehr verschieden weit in den Knorpel vordringen. Desgleichen wachsen auch abnorm reichliche Gefässe vom Perichondrium aus in den Knorpel.

Die Substitution des unverkalkten Knorpels durch Markräume wird stets durch das Einwachsen eines Gefässes, welches sowohl nackt

Rachitis. 179

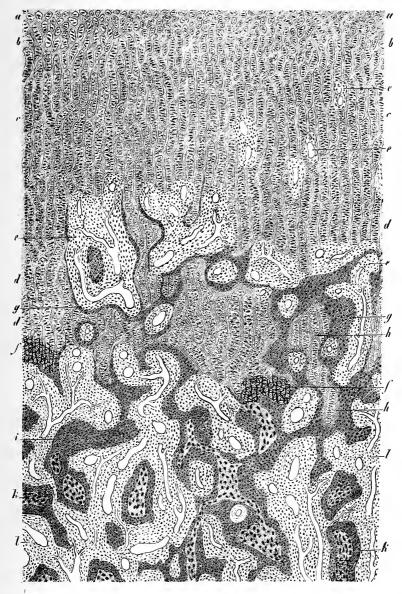

Fig. 98. Rachitis. Längsschnitt durch die Ossificationsgrenze des oberen Diaphysenendes des Femur eines 1jährigen an Rachitis mässigen Grades leidenden Kindes. a Unveränderter hyaliner Knorpel. b Knorpel in den ersten Stadien der Wucherung. c Zone der gewucherten Knorpelzellensäulen. d Säulen gewucherter hypertrophischer Zellen. e Im Gebiete des Knorpels gelegene gefässhaltige Markräume. f Verkalktes Knorpelgewebe. g Osteoides Gewebe. h Reste von Knorpelgewebe zwischen osteoidem Gewebe. i Balken von osteoidem, kalklosem Gewebe. k Balken aus osteoidem und fertigem, kalkhaltigem Knochengewebe. l Gefässreiche zellig-fibröse Markräume. In MÜLLER'scher Flüssigkeit gehärtetes, mit Hämatoxylin und Karmin gefärbtes, in Kanadabalsam eingeschlossenes Präparat. Vergr. 50.

(Fig. 99 c), als auch von Zellen begleitet sein kann, eingeleitet. Die Veränderungen, welche der Knorpel dadurch erfährt, sind durchaus

denjenigen gleich, welche der periostale Knorpel (vergl. pag. 132 Fig. 69) bei seiner Ossification 'eingeht. Werden Knorpelkapseln aufgebrochen, so werden ihre Zellen frei und wandeln sich in Markraumzellen (Figur 69 i) um.

Wo die Zellen in der Nachbarschaft neuer Gefässräume sich erhalten, kann der Knorpel durch eigenartige Umwandlungen direct das



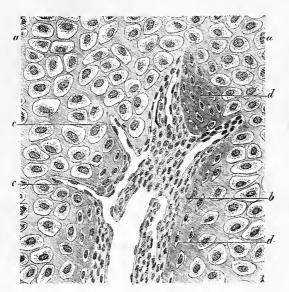

Aussehen des osteoiden Gewebes annehmen (Fig. 99 d und Fig. 69 t). Hat sich der wuchernde Knorpel bei Doppelfärbung mit Hämatoxylin und Karmin blau-violett gefärbt, so färbt sich das Osteoidgewebe dunkelroth und ist danach leicht von ersterem zu unterscheiden.

Fig. 99. Rachitis. Markraum bildung im Epiph ysenk norpel. a Knorpel. b Markräume. e Gefässsprossen. d Osteoides Gewebe. In MÜLLERscher Flüssigkeit und Alkohol gehärtetes, mit Hämatoxylin und Karmin gefärbtes, in Kanadabalsam eingeschlossenes Präparat. Vergr. 130.

Mit Zunahme der Markräume wird die Masse des Knorpels natürlich immer geringer. Allein es muss als für Rachitis charakteristisch angesehen werden, dass gleichwohl eine vollständige Zerstörung oder Umwandlung des Knorpels nicht erfolgt. Es bleiben da und dort zwischen den Markräumen Knorpelbalken (Fig. 98 h) bestehen, und man kann sagen, dass die Zahl derselben um so grösser ist, je hochgradiger die Rachitis.

Die persistirenden Knorpelbalken gehen von ihrer Peripherie aus allmählich in osteoides Gewebe über, und gleichzeitig bilden sich an anderen Stellen osteoide Balken (i) aus dem Knochenmark. So entsteht denn hinter der Zone des gewucherten und vascularisirten Knorpels (Fig. 98 c d) eine Zone osteoiden Gewebes (i), dessen osteoide Balken noch mehr oder weniger zahlreiche Inseln unveränderten Knorpels (h) einschliessen. Diese Zone kann an grossen Röhrenknochen eine Höhe von 5–10–15 Millimeter und mehr erreichen und bildet ein gefässreiches Gewebe, welches in seinen physiologischen Eigenschaften durchaus mit den rachitischen periostalen Osteophytenlagen übereinstimmt, dem Finger zwar einen gewissen elastischen Widerstand entgegensetzt, bei starker Gewalt indessen nachgibt und sich als biegsam erweist.

Die osteoiden Balken (Fig. 98 i) entbehren in ihrer Anordnung vollkommen den für die normale Ossification (vergl. pag. 161 Fig. 90) so charakteristischen Typus und sind auch in ihrer Form durchaus von normalen Knochenbalken verschieden. Ihre Dickenzunahme erfolgt durch

Rachitis. 181

Apposition aus dem Knochenmark, welches im Gebiete des osteoiden Gewebes; zum Theil auch schon im Gebiete des wuchernden Knorpels auffallend viel faserige Grundsubstanz mit Spindel- und Sternzellen, dagegen verhältnissmässig wenig Rundzellen enthält. Als plastisches Gewebe fungiren theils platte und spindelige Osteoblasten, theils zelligfibröses Gewebe, welches sich den Osteoidbalken anlagert.

In einer gewissen Entfernung vom Knorpel, deren Grösse durch den Grad der rachitischen Wachsthumsstörung bestimmt wird, beginnt endlich die Kalkablagerung, und zwar stets im Centrum der osteoiden Gewebsbalken. Es schliesst sich danach dem rein osteoiden Gewebe eine Zone an aus osteoiden Balken (k), deren Centrum durch Kalkab-

lagerung in fertigen Knochen umgewandelt ist.

§ 65. Der Schwerpunkt der ganzen rachitischen Knochenerkrankung liegt, vom pathologisch-anatomischen Standpunkte aus betrachtet, in dem Mangel einer Ablagerung von Kalksalzen am Orte der Knochenbildung und in einer gleichzeitig gesteigerten Resorption des bereits vorhandenen Knochens.

Die Ursache des Mangels an Kalksalzen ist höchst wahrscheinlich in einer mangelhaften Zufuhr derselben zu suchen. Diese selbst kann zunächst auf einem allzu geringen Gehalt der Nahrungsmittel an Erdsalzen beruhen. In anderen Fällen enthält die gereichte Nahrung zwar genügend Kalksalze, allein sie werden nicht in die Säftemasse des Körpers aufgenommen. In diesem Sinne können Erkrankungen des Darmtractus, namentlich Katarrhe wirken. Nach Salkowski und Seemann soll auch übermässige Aufnahme kalireicher Nahrung denselben Effect haben, indem das phosphorsaure Kali das Chlor des Blutplasmas in Beschlag nimmt und dadurch einen Mangel an Chloriden herbeiführt, welcher eine mangelhafte Bildung von Salzsäure im Magen zur Folge hat und auf diese Weise die Lösung und Resorption der Kalksalze unmöglich macht.

In Folge des Ausbleibens der Verkalkung an der Ossificationsgrenze der Diaphysen und Epiphysen wird die Proliferation und das Wachsthum der Knorpelzellen nicht beschränkt, und es liegt darin auch die Erklärung der übermässigen Knorpelwucherung. Wird der unverkalkte Knorpel von dem andrängenden Markgewebe vascularisirt, so stellen sich die aufgeführten metaplastischen Vorgänge ein, welche mit den unter anderen Verhältnissen vorkommenden Knorpelmetaplasieen durchaus übereinstimmen und hier nur wegen des reichlichen Knorpelmateriales in höchst auffälliger Weise hervortreten. Die lange Persistenz des jungen periostal und endochondral entwickelten Knochens ohne Kalksalze hängt wahrscheinlich ebenfalls mit dem Mangel der Kalkzufuhr zusammen.

Worauf die gesteigerte Knochenresorption beruht, ist schwer zu sagen. Nach der anatomischen Untersuchung scheint die veränderte Beschaffenheit des Knochenmarkes die Ursache zu sein, doch ist damit keine Erklärung für den ganzen Vorgang gegeben. Wahrscheinlich hängt die Zunahme der Resorptionsvorgänge ebenfalls mit den erwähnten Ernährungsstörungen zusammen.

Der Effect der rachitischen Störung des Ossificationsprocesses auf die Beschaffenheit des Skeletes ergibt sich aus den einzelnen Vorgängen. Die starken Wucherungen des Epiphysenknorpels bedingen

Verdickungen der Gelenkenden; durch die üppige periostale Bildung kalkloser Osteophyten werden die Diaphysen der Röhrenknochen und die äusseren Tafeln der platten Knochen verdickt. Bei Abheilung des Processes wird danach der Knochen abnorm dick, plump und schwer.

Die Weichheit des osteoiden Gewebes bedingt eine mehr oder minder grosse Beweglichkeit der knorpeligen Epiphyse gegen die Diaphyse, welche mitunter ein vollkommenes Abknicken der letzteren (Fig. 101) gestattet. Bei Druck in der Richtung der Diaphysenaxen können die weichen Knorpelstellen zugleich auch niedergedrückt werden. Mit der Unregelmässigkeit und Unvollkommenheit der endochondralen Ossification hängt zugleich ein mangelhaftes Längenwachsthum zusammen.

Die Rarification des corticalen und spongiösen Gewebes und der Mangel an Kalk in den neugebildeten periostalen und myelogenen Knochenlagern bedingt eine Weichheit der Knochen, welche bei den langen Knochen der Extremitäten und des Brustkorbes, des Schulter- und

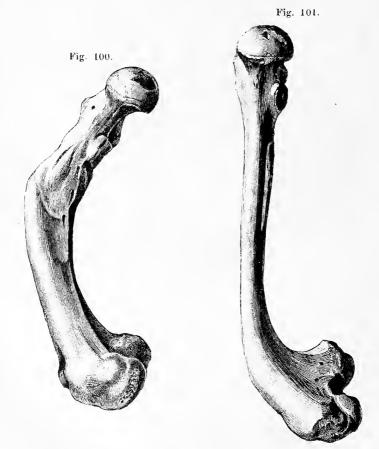

Fig. 100. Oberschenkel eines Erwachsenen mit rachitischer Verkrümmung der Diaphyse. Auf $\frac{1}{8}$ verkleinert.

Fig. 101. Oberschenkel eines Erwachsenen mit rachitischer Abbiegung der unteren Epiphyse. Auf † verkleinert.

Rachitis. 183

Beckengürtels zu Beginn der Rachitis, Knickungen und Fracturen, späterhin namentlich Verbiegungen (Fig. 100), bei den kurzen Knochen, namentlich des Rumpfes, auch Abflachung durch Compression veranlasst.

Die Form der Extremitätenknochen, des Schulter- und Beckengürtels und der Wirbelsäule wird namentlich durch Muskelzug und die Körperlast beeinflusst. Die Wirkung der letzteren ist natürlich je nach der Lage des Körpers verschieden. Am Thorax macht sich sowohl die Wirkung des durch die Contractionen der Respirationsmuskeln ausgeübten

Zuges, als auch des Luftdruckes geltend.

Die Folge aller dieser Einflüsse sind bogenförmige Krümmungen und winkelförmige Knickungen an den langen Extremitätenknochen, namentlich an denjenigen der Beine. Ist im Verlaufe der Rachitis vornehmlich die periostale Ossification gestört gewesen, so bilden sich Verkrümmungen der Diaphyse (Fig. 100); war dagegen die Störung der endochondralen Ossification besonders hochgradig, so kommt es zu Abbiegungen und Abknickungen der Diaphysenenden (Fig. 101). Das Becken wird bei mässig stark entwickelter Rachitis meist platt (Fig. 102), das

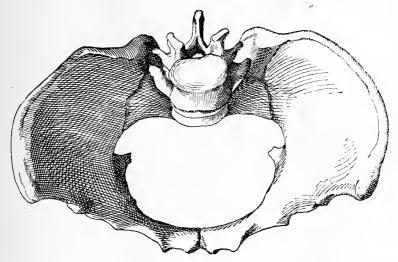

Fig. 102. Plattes rachitisches Becken. Kreuzbeinfläche weit in das Becken hineinragend; Spinae posteriores danach weiter als normal über die hintere Kreuzbeinfläche hervortretend, Darmbeinschaufeln klein, vorn auseinanderklaffend. Acetabula nach vorn gerichtet. Um $\frac{2}{3}$ verkleinert.

Kreuzbein sinkt stärker in das Becken hinein und bildet mit seinen Flügeln eine geradlinige statt eine bogenförmige hintere Begrenzung des Beckeneinganges. Gleichzeitig ist der untere Theil des Kreuzbeins stärker nach vorn gekrümmt, die Darmbeinschaufeln sind klein und klaffen nach vorn auseinander, der Schambogen ist weit, die Acetabula sind mehr nach vorn gerichtet als in der Norm. Bei hochgradiger Rachitis, bei welcher die Beckenknochen sehr weich werden (Fig. 103), sinkt das Promontorium stark nach vorn und springt über die Keilbeinflügel nach innen vor, die Pfannengegend wird nach innen gedrückt, die Symphyse nach vorn gedrängt, so dass der Beckeneingang ähnlich wie bei Osteomalacie kartenherzförmig wird, und man das Becken auch als ein pseudo-

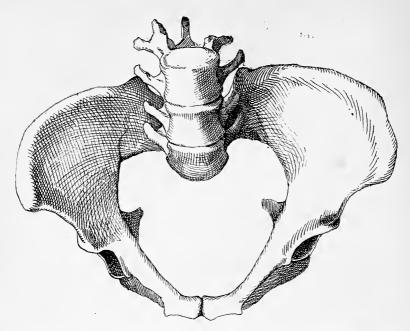

Fig. 103. Rachitisches Becken mit nach vorn gesunkenem Promontorium. Gelenkpfannen einander genähert, die Symphyse nach vorn getrieben, Darmbeinschaufeln klein. (Pseudoosteomalacisches Becken.) Um § verkleinert.

osteomalacisches bezeichnet. An der Wirbelsäule entstehen kyphotische, lordotische und skoliotische Verkrümmungen. Der Thorax sinkt namentlich an den Uebergangsstellen der Rippen in die Rippenknorpel ein; häufig kommt es zu einer Abknickung der knöchernen Rippen gegen die weiche Wucherungszone des Rippenknorpels in einem nach aussen offenen Winkel. Bei starkem Einsinken des Thorax wird das Sternum kielartig nach vorn gedrängt, es entsteht ein Pectus carinatum, eine Hühnerbrust. Zuweilen sinkt das Brustbein ein und wird zugleich seitlich zusammengedrückt, so dass sich ein nach vorn offener Hohlraum bildet (Trichterbrust).

Bei starkem Knochenschwund am Schädeldach können einzelne Theile der Schädelknochen wieder häutig werden (Craniotabes rachitica), während der übrige Theil der Deckknochen grossentheils von einem schwammigen osteoiden Gewebe gebildet wird. Die Fontanellen sind danach gross, die Nähte erscheinen breit, weich, membranartig, von weichen Knochenrändern begrenzt. Zuweilen sind auch grössere Bezirke der Hinterhauptschuppe und der Scheitelbeine weich, hautartig anzufühlen, und das resistente Gewebe ist auf wenige Inseln reducirt. In den hautartigen Theilen der Schädelknochen finden sich nur osteoide Bälkchen, dagegen kein fertiges Knochengewebe.

Der Zahndurchbruch ist bei Rachitis verspätet.

Die Rachitis tritt am häufigsten im ersten und zweiten Lebensjahr auf, kommt indessen bis zum 10. Jahre vor und ist auch mehrfach bei Neugeborenen beobachtet.

Kassowitz vertritt, gestützt auf eingehende Untersuchungen über Rachitis, die Ansicht, dass die rachitische Knochenerkrankung ein entRachitis. 185

zündlicher Vorgang sei, welcher an den Appositionsstellen beginnt und allmählich den ganzen Knochen ergreift. Er sucht sämmtliche Erscheinungen aus einer krankhaft gesteigerten Vascularisation der osteogenen Gewebe zu erklären und erblickt den Grund derselben in einer besonderen Vulnerabilität der betreffenden Gefässe, welche schon durch mangelhafte Ernährung sowie durch schädliche Substanzen, welche im Blute circuliren. in einen pathologischen Zustand versetzt werden.

Die Angabe von Kassowitz, dass das Gewebe in den rachitisch erkrankten Bezirken blutreich sei, ist richtig. Hyperämie ist indessen nicht mit Entzündung identisch, und der ganze Vorgang trägt auch nicht einen entzündlichen Charakter, sondern schliesst sich vielmehr den hyperplastischen und regenerativen Wucherungsvorgängen an. Blutreichthum ist sowohl bei Rachitis als bei regenerativer Wucherung, z. B. bei Heilung einer Fractur, unerlässliche Bedingung einer lebhaften Gewebsneubildung, allein daraus lässt sich ein Schluss auf die letzten Ursachen des ganzen Vorganges nicht ziehen. Im blutreichen Callusgewebe lagern sich Kalksalze ab, im rachitischen Osteophyt nicht. Der bei Reizzuständen in den Diaphysen stärker wuchernde Epiphysenknorpel producirt normalen kalksalzhaltigen Knochen, und von einer Aufhebung der Kalkablagerung im Knorpel ist dabei nichts bekannt.

Bei Rachitis fehlt die vorläufige Verkalkungszone ganz oder theilweise, und das neugebildete Knochengewebe bleibt kalklos. Bei syphilitischer Osteochondritis bildet sich kalkhaltiger Knochen trotz der subchondralen Entzündung. Die gesteigerte Vascularisation ist eine nothwendige Theilerscheinung, nicht aber die letzte Ursache der Rachitis.

Die meisten Autoren sehen die Rachitis als eine Ernährungsstörung an und legen den Hauptnachdruck auf den Mangel einer hinreichenden Kalkzufuhr zum Knochen. Anatomisch liegt der Annahme, das in letzterem die Ursache der Ossificationsstörung liegt, nichts im Wege, indem sich aus dem Fehlen der Kalksalzablagerung die nachfolgenden histologischen Erscheinungen sehr wohl ableiten lassen. Es findet diese Annahme auch eine Stütze in verschiedenen Beobachtungen an Thieren. So tritt z. B. nach Roloff bei säugenden Lämmern Rachitis oder Lähme dann auf, wenn die Mütter kalkarmes Futter erhalten. Junge Löwen und Leoparden sollen rachitisch werden, wenn sie Fleisch ohne allen Knochen als Nahrung erhalten.

Ein Beweis, dass sich die Sache so verhält, liegt freilich weder in den beschriebenen histologischen Vorgängen, noch in den klinischen Beobachtungen. Denkbar ist immerhin, dass der Rachitis eine bestimmte Noxe zu Grunde liegt, welche die Wucherungsvorgänge im Knochen anregt.

Literatur über Rachitis.

Baginsky, Virch. Arch. 87. Bd.

Beylard, Du rachitisme etc., Paris 1852. Cantani, Specielle Pathol. u. Ther., übers. v. Frünkel, Leipzig 1884.

Fleischmann, Rachitis des Unterkiefers, Wien. med. Presse 1877.

Friedleben, Beiträge zur Kenntniss der physik. und chem. Constitution wuchsender und rachitischer Knochen in der Kindheit, Jahrb. f. Kinderheilk. III.

Glissonius, De rachitide, London 1650.

Kassowitz, Die normale Ossification etc. II, Wien 1882—1885, Jahrb. f. Kinderheilk. N. F. XIX, Zeitschr. f. klin. Med. VII 1883.

Kölliker, Mikrosk. Anat. II.

Müller, H., Zeitschr. f. wiss. Zool. IX 1858.

Oppenheimer, Dtsch. Arch. f. klin. Med.

Pommer, Unters. über Osteomalacie und Rachitis, Leipzig 1885.

Rehn, Gerhardt's Handb. d. Kinderkrankh. III, und Jahrb. f. Kinderheilk. XII u. XIX.

Ritter v. Rittershain, Pathol. u. Ther. d. Rachitis, Berlin 1863.
Röll, Path. u. Ther. d. Hausth. II. Auft.
Roloff, Virch. Arch. 37. Bd., und Ueber Osteomalacie und Rachitis, Arch. f. wiss. u. prakt. Thierheilk, II 1876.

Seemann, Virch. Arch. 77. Bd.

Stiebel, Virchow's Handb. d. spec. Pathol. I 1854.

Virchow, Virch. Arch. 4. u. 5. Bd.

Voit, Tagebl. d. Naturforschervers. in München 1877, und Zeitschr. f. Biol. XVI.

Volkmann, Handb. d. allg. u. spec. Chirurgie v. Billroth, Erlangen 1872. Zander, Zur Lehre v. d. Aetiologie, Pathogenie u. Therapie d. Rachitis, Virch. Arch. 83. Bd. 1881 Zippelius, Phosphorkrankheiten, Dtsch. Zeitschr. f. Thiermed. II 1876.

§ 66. Die Eigenthümlichkeiten der Knochen- und Gelenkformen beruhen theils auf ererbten Eigenschaften der Skeletanlage, theils auf Einflüssen, welche zur Zeit der Entwickelung und des Wachsthums auf das Skelet von der Umgebung ausgeübt werden. Die Gelenkenden bilden sich, ehe die Gelenkhöhle entwickelt ist und ehe die Knochen sich gegeneinander bewegen, und an den Knochen entstehen einzelne Vorsprünge für Muskelinsertionen, ehe eine Muskelwirkung vorhanden Dieser Theil der Ausbildung der Formen beruht auf Vererbung. Die feinere Ausbildung der Knochenformen, wie sie sich theils intrauterin, theils erst im postembryonalen Leben zur Zeit des Wachsthums, zum Theil noch später sich einstellt, die weitere Entwickelung der bereits angelegten oder die Bildung neuer Höcker und Leisten, welche Sehnen und Bändern zum Ansatz dienen, die Vertiefungen und die Furchen an Stellen, wo Blutgefässe oder sonst irgendwelche Weichtheile sich anlagern, sind in der Ontogenese durch die Beziehung zu der Umgebung erworben. Sie sind es, welche hauptsächlich die individuellen Verschiedenheiten bedingen.

Wird das in der Entwickelung oder im Wachsthum befindliche Skelet von abnormen statischen und mechanischen Einwirkungen getroffen, so können dadurch Formveränderungen herbeigeführt werden, welche nicht mehr in das Gebiet der individuellen Verschiedenheiten gehören, sondern als pathologische angesehen werden müssen. Schädlichkeiten intrauterin zur Einwirkung, so können die Kinder schon mit mehr oder minder hochgradigen Difformitäten des Skeletes geboren, werden. Die im extrauterinen Leben auftretenden entwickeln sich theils schon in früher Kindheit, theils erst zur Zeit der Pubertät und kommen

unter Umständen auch noch später zu Stande.

Die Ausbildung des Gehirntheiles des Schädels ist bis zu einem gewissen Grade von der Entwickelung des Gehirnes abhängig. Bleibt letzteres klein und unvollkommen, so kann auch die Grösse der Schädelhöhle unter der Norm bleiben; wird das Gehirn durch übermässige Entwickelung von Nervensubstanz oder durch Wasseransammlung abnorm gross, so wird auch die knöcherne Hülle entsprechend grösser. Selbstverständlich hat indessen diese Accommodation an den Inhalt ihre Grenzen. Bei rascher Vergrösserung des Gehirnes durch Wasseransammlung bei Neugeborenen kann die gesteigerte Knochenanbildung nicht mehr Schritt halten. Ein mehr oder minder grosser Theil der Schädelhülle bleibt häutig, und erst wenn die Vergrösserung des Gehirnes stillesteht, kann ein vollkommener knöcherner Verschluss sich im Laufe der Zeit einstellen. Aehnlich wie die Ausbildung der Schädelhöhle ist auch diejenige der Augenhöhle bis zu einem gewissen Grade von der Masse ihres Inhaltes abhängig, und es lassen sich entsprechende Beziehungen auch der anderen Skelettheile zu den angrenzenden Weichtheilen nachweisen. So ist, um noch ein Beispiel anzuführen, die Form des Thorax bis zu einem gewissen Grade abhängig von der Entwickelung der in seinem Inneren gelegenen Eingeweide.

Die angeborenen Verbildungen, welche als Pesequino-varus (Klumpfuss), P. calcaneus (Hakenfuss), P. valgus (Plattfuss) und als Talipomanus (Klumphand) bezeichnet werden, haben bereits im

§ 140 des allgemeinen Theils eine Besprechung gefunden.

Sind zur Zeit der Geburt Knochen und Gelenke normal ausgebildet, so können Difformirungen dann entstehen, wenn bestimmte Stellen zur Zeit des Wachthums andauernd in abnormer Weise belastet sind, während andere entlastet werden. Es können dadurch auch ganz gesunde Knochen in ihrer Form verändert werden, doch wird das noch weit leichter geschehen, wenn die Knochen abnorm weich und nachgiebig sind, wie dies z. B. bei Rachitis der Fall ist. Eine einseitige Belastung kommt namentlich dann zu Stande, wenn die betreffenden Individuen aus Muskelschwäche oder aus Muskelfaulheit die Bewegungen in den Gelenken so weit führen, bis die natürlichen Hemmer eingreifen und das Gelenk feststellen (Volkmann). Ist dies geschehen, so ist es nur nöthig, dem über dem betreffenden Gelenke gelegenen Körpertheil eine solche Stellung zu geben, dass die Schwerlinie auf der Seite des offenen Winkels hinabfällt, während die Hemmer (die Bänder) auf der Scheitelseite liegen.

Einseitiger anhaltender Druck bewirkt eine Verlangsamung, unter Umständen sogar eine Hemmung des Wachsthums oder auch Resorption der Knochen; an der entlasteten Stelle kann dagegen die Apposition verstärkt werden oder ist wenigstens nicht behindert. Gleichzeitig stellt sich an der belasteten Seite eine Schrumpfung und Verkürzung der Bänder wie auch der Muskeln ein, während an der entlasteten ge-

zerrten Seite die Bänder sich verlängern und verdicken. Die Wirbelsäule ist schon physiologisch im Brusttheil leicht nach rechts ausgebogen (physiologische Skoliose). Stellt sich unter pathologischen Bedingungen eine stärkere Ausbiegung der Wirbelsäule nach einer Seite hin ein, so wird dies als pathologische Skoliosis bezeichnet. Am häufigsten sind Verbiegungen des Brusttheils nach der rechten Seite, welcher eine compensatorische Verbiegung der Lenden-, oft auch der

Halswirbelsäule nach links entspricht.

Solche Skoliosen sind nur in sehr seltenen Fällen Folgen einer primären Ungleichheit der Wirbel, weit häufiger hängen sie ab von abnormen statischen Verhältnissen, wie sie durch abnorme Ausdehnung einer Brusthälfte, durch pleuritische Exsudate, durch einseitig entwickelte mächtige Geschwülste, einseitige Schrumpfung des Thorax nach Resorption pleuritischer Exsudate oder bei Lungencirrhose, Fixirung des Beckens in schiefer Stellung etc. gegeben sind. In sehr vielen Fällen, und das sind gerade die praktisch besonders wichtigen Formen, sind die Bedingungen der Skoliosenbildung durch häufig angenommene und schliesslich habituell werdende schlechte Körperhaltungen gegeben.

Da indessen nicht alle Kinder, welche häufig eine entsprechende Haltung annehmen, Skoliosis bekommen, so ist zu dem Zustandekommen der letzteren wahrscheinlich noch eine besondere Nachgiebigkeit der

Wirbelknochen nöthig.

Wird durch häufiges Stehen auf einem Bein oder durch Sitzen auf einem Sitzhöcker die Unterlage für den Rumpf häufig nach derselben Seite verschoben, oder wird durch schiefes Sitzen, d. h. durch Auflegen

des rechten Armes auf den Tisch und Hochstellung der rechten Schulter bei hängendem linken Arme, durch schiefe Haltung des Kopfes etc. das Gleichgewicht zwischen beiden Seiten gestört, so wird die Wirbelsäule ungleichmässig belastet. Werden diese Haltungen habituell, so kann schliesslich eine Verbiegung der Wirbelsäule entstehen, bei welcher auf Seiten des Druckes die Bänder sich abflachen und die Knochen sich erniedrigen, während auf der entgegengesetzten Seite die Bänder gedehnt werden und die Wirbelkörper an Höhe zunehmen. Ist einmal eine gewisse stabile Verbiegung vorhanden, und hat sich dadurch die Schwerpunktslage des Rumpfes und des Kopfes geändert, so nimmt die Krümmung rasch zu, und es kommt zu einer starken seitlichen Deviation. meist auch noch zu einem Vortreten der Brustwirbelsäule nach hinten, zu einer **Kyphose**. Die Wirbelsäule pflegt sich dabei jeweilen so zu drehen, dass die Wirbelkörper nach der convexen Seite sehen. Bei starker Krümmung werden die Wirbel vollkommen keilförmig. Zuweilen treten Verknöcherungen der Bänder ein, und an den Wirbeln bilden sich Osteophyten.

Als Genu valgum bezeichnet man eine bald einseitig, bald doppelseitig auftretende Difformität des Kniegelenkes, bei welcher der Unterschenkel mit dem Oberschenkel einen nach aussen offenen stumpfen Winkel bildet. Es ist dies eine Veränderung, die in der Wachsthumsperiode, und zwar im 2. und 4. und zur Zeit der Pubertät im 14. bis 17. Jahre eintritt und in letzterem Falle vornehmlich bei Leuten vorkommt, welche viel stehen und gleichzeitig mit den Händen schwere Arbeit verrichten, so z. B. bei Bäcker-, Schlosser- und Tischlerlehrlingen

und bei Kellnern.

HÜTER suchte auf Grundlage der von H. MEYER, LANGER und HENKE erforschten Mechanik des Kniegelenkes die Entstehung des Genu valgum darauf zurückzuführen, dass die äussere Gelenkfläche der Tibia erheblich niedriger wird als diejene der inneren. Dies kann nach ihm dann eintreten, wenn entweder der Condylus externus weniger wider-standsfähig ist (Genu valgum rachiticum), oder wenn der Druck des Meniscus resp. des Condylus externus femoris auf die äussere Gelenkfläche abnorm gross wird (G. v. staticum), ein Verhältniss, das dann gegeben ist, wenn von langem Stehen ermüdete Individuen das Gelenk nicht mehr durch die Muskeln, sondern durch die Hemmungsapparate der Gelenke selbst feststellen. Mikulicz gibt dagegen an, dass das Genu valgum seine Entstehung einer Verkrümmung des Diaphysenendes des Femurs und der Tibia verdankt, die ihrerseits wieder theils auf einem ungleichen Wachsthum des Diaphysenknorpels, theils auf einer Verbiegung des ganzen Diaphysenendes (vergl. Fig. 101, pag. 182) beruht, während die Epiphysen nur unwesentlich betheiligt sind. Die Höhe des Condylus internus femoris wird dadurch erhöht, der Condylus externus dagegen bleibt zurück. Das Ligamentum laterale externum schrumpft und wird kürzer, während das Lig. laterale internum verlängert und verdickt wird. Die Veränderung ist nach ihm eine Folge der Rachitis (vergl. Fig. 101) und tritt entweder in den ersten Kinderjahren (Genu valgum infantum) oder in der Pubertätszeit (G. v. adolescentium) auf. Benutzen die Patienten beim Gehen äusseren Fussrand, so kommt eine Varusstellung zu Stande, treten sie mit dem inneren Fussrande auf, so bildet sich ein Pes valgus. Genu valgum kann unter Umständen auch nach traumatischer

Genu valgum kann unter Umständen auch nach traumatischer Epiphysenablösung mit Dislocation der Fragmente, sowie in Folge schiefer Anheilung abgesprengter Condylen (G. v. traumaticum), endlich auch durch cariöse Zerstörung des Condylus externus femoris (G. v. inflammatorium) und durch Arthritis deformans zu Stande kommen.

Als erworbenen Plattfuss oder Pes valgus acquisitus bezeichnet man eine in der Wachstlumsperiode auftretende Gestaltsveränderung des Fusses, bei welcher die Knochen, welche am inneren Fussrande das Gewölbe bilden, sich senken, während zugleich der ganze Fuss nach aussen gedreht wird. Es können danach alle jene Momente, welche eine Valgusstellung des Fusses begünstigen und welche das Gewölbe anhaltend stark belasten und die Sohlemmuskeln und den Musculus tibialis posticus übermüden, einen Plattfuss herbeiführen, falls Bänder und Knochen gegen diese Einflüsse nicht widerstandsfähig sind. In ersterer Hinsicht wirkt namentlich langes Stehen (Kellner, Schlosser, Tischler) und das Tragen schwerer Lasten, in letzterer Valgusstellung des Kniees, rachitische Verkrümmungen der Unterschenkel, Schuhwerk, dessen Absatz innen niedriger ist als aussen, sowie Stelzenlaufen und langes Stehen auf schmalen Sprossen von Leitern etc., falls dabei nicht der vordere Theil des Fusses, sondern die Stelle vor dem Absatz des Stiefels, also der vordere Theil des Calcaneus als Stütze benutzt wird, so dass der Fuss, der auf der innern Seite keine Stütze hat, sich nach aussen dreht.

Durch die Valguslage wird das Ligamentum laterale internum, eventuell auch das Lig. talo-calcaneum gedehnt. Durch das Einsinken des Gewölbes verlängern sich die Fascien und Bänder der Plantarfläche, besonders das Lig. calcaneo-naviculare plantare. Bei hochgradigem Plattfusse wird das Gewölbe ganz flach oder sogar nach unten convex, das Os naviculare liegt beim Stehen auf der Unterlage auf, der Sprungbeinkopf tritt nach innen vor (Lorenz), und der Talus erscheint an der inneren Seite des Calcaneus herabgeglitten. Die Fusswurzelknochen und deren Gelenkflächen werden mehr oder weniger in ihrer Form geändert. Die oberen Gelenkkanten des Os calcaneum, des Os naviculare und des Os cuboides sind mangelhaft ausgebildet. Letzteres zeigt auch eine zu geringe Entwickelung von vorn nach hinten. Der abwärts gewandte Kopf des Talus liegt oft ganz frei, indem er statt von dem verschobenen Naviculare nur von dem verlängerten und verdickten Lig. talo-naviculare getragen wird (Volkmann).

Von Druck-Difformitäten der kleinen Gelenke ist namentlich die Veränderung des Metatarsophalangealgelenkes der grossen Zehe zu erwähnen, welche durch das Tragen vorn spitz zulaufender Stiefel, mehr aber noch durch das abwechselnde Tragen der Stiefel bald am rechten, bald am linken Fusse, wie es Kindern häufig anempfohlen wird, herbeigeführt wird. Die grosse Zehe bildet dabei mit dem innern Fuss-

rand einen nach aussen offenen Winkel. Unter Umständen ist auch noch die zweite Phalanx zur ersten in Winkelstellung gebracht.

Eine weitere Form von Gelenkdifformitäten kommt durch Contracturen oder Lähmungen von Muskeln oder Muskelgruppen zu Stande, wobei es sich entweder um primäre Myopathieen oder um ursprüngliche Störungen an den nervösen Apparaten, um neuropathische Contracturen handelt. Primäre Myopathieen, wie z. B. Entzündungen oder Narbenbildungen in den Muskeln, führen nur selten zu Gelenkdifformitäten, und ebenso spielen auch die spastischen und neuropathischen Contracturen unter den Ursachen von Wachsthumsstörungen der Gelenke eine ganz unbedeutende Rolle. Sehr häufig kommt es dagegen zu

Difformitäten in Folge von Lähmungen, Veränderungen, die man dann gewöhnlich schlechthin als **paralytische Contracturen** bezeichnet. Die Lähmungen treten am häufigsten in Folge von Erkrankungen des Centralnervensystems, so z. B. nach Poliomyelitis anterior, nach Caries der Wirbelsäule mit Compression des Rückenmarkes auf, können indessen auch von Erkrankungen der peripheren Nerven, z. B. von Ver-

letzungen derselben, herrühren.

Sind die Muskeln einer Extremität gelähmt, so bleibt das Glied jeweilen in der Lage, in welche es durch seine Schwere gebracht wird. Ein Fuss, dessen Muskeln gelähmt sind, liegt, vermöge seiner mechanischen Construction, bei Rückenlage des Patienten in Plantarflexion und ist etwas nach innen gerichtet, nimmt also eine Equino-varus-Lage an. Bleibt der Fuss in dieser Stellung und ist das betreffende Individuum noch jung, also noch im Wachsthum begriffen, so bildet sich die Plantarflexion und die Senkung und Rotation des äusseren Fussrandes immer mehr aus. Die Plantarfascie, die Achillessehne und die Wadenmuskeln verkürzen sich, die Gelenkflächen, constant an bestimmten Stellen gedrückt, an andern entlastet, ändern ihre Form, und schliesslich wird der Fuss in der betreffenden Lage fixirt; es bildet sich ein Pes equino-varus paralyticus.

Dasselbe kann auch geschehen, wenn nur die Wadenmuskeln gelähmt sind, da der Kranke die Extensoren nicht in Action zu setzen

pflegt.

In ähnlicher Weise wie der paralytische Klumpfuss kann sich auch ein paralytischer Plattfuss oder ein Hakenfuss, ferner eine paralytische Skoliose, ein paralytisches Genu valgum oder ein Genu recurvatum bilden. Das letztere entsteht dadurch, dass der Kranke, um zu verhindern, dass das schwache Glied in der Beugung zusammenknickt, die Gelenke in die äusserste Extension bringt und in dieser durch die Körperschwere fixirt.

Was für eine Difformität im Einzelfalle aus der Lähmung entspringt, das hängt jeweilen davon ab, welche Lage das gelähmte Glied einnimmt, und in welcher Weise die eigene Schwere und die Last des

Körpers auf dasselbe einwirken.

Denselben Effect wie Muskelcontracturen und Lähmungen haben auch primäre Schrumpfungen, Narbencontractionen der Fascien und Bänder, sobald sie ein Gelenk dauernd in einer bestimmten Lage fixiren.

Eine besondere Erwähnung verdient noch die Spondylolisthesis des fünften Lendenwirbels, eine Veränderung, bei welcher der fünfte Lendenwirbelkörper mit dem darüber gelegenen Abschnitt der Wirbelsäule sich gegenüber der Basis des Kreuzbeins nach vorne vorschiebt. Zu Beginn handelt es sich um eine translatorische Verschiebung des fünften Lendenwirbelkörpers parallel der Ebene der lumbosacralen Bandscheibe. Mit zunehmender Verschiebung gleitet der Lendenwirbelkörper mehr und mehr ins kleine Becken, und es kann schliesslich seine basale Fläche an der ventralen des Kreuzbeins anliegen, während seine dorsale Fläche annähernd in der gleichen Flucht mit der Kreuzbeinbasis liegt (Neugebauer, Strasser).

Nach Neugebauer ist trotz dieser Verschiebung des fünften Lendenwirbelkörpers der Contact seiner unteren Gelenkfortsätze mit den oberen Fortsätzen des ersten Sacralwirbels nicht aufgehoben, und die untere Querspange des Wirbelringes mit dem Dornfortsatze nimmt an der

Olisthesis nicht Theil, es ist also nur die vordere Hälfte des Wirbels, der Wirbelkörper, verschoben. Die Verschiebung desselben ist durch eine Verlängerung der Interarticularportion des fünften Lendenwirbels ermöglicht, und diese selbst erfolgt unter dem Einfluss der Schwere des Körpers bei aufrechter Haltung, ist also kein angeborenes, sondern ein erworbenes Leiden.

Nach den bisherigen Beobachtungen (es sind etwa zwanzig Fälle anatomisch untersucht) kann die sagittale Verlängerung der Interarticularportion des fünften Lendenwirbels wahrscheinlich sowohl ohne als auch mit einer Unterbrechung der knöchernen Verbindung auftreten und wird in einem Theil der Fälle durch Traumen und Entzündungen verursacht, während in andern ein bestimmtes ätiologisches Moment nicht anzugeben ist. Wahrscheinlich gehören Fracturen und Ossificationsanomalieen (Neugebauer), sowie entzündliche Erkrankungen der Lumbosacraljunctur (Strasser) zu den hauptsächlichsten prädisponirenden Ursachen der Spondylolisthesis.

An dieser Stelle mag auch die als Trichterbrust (Ebstein) bezeichnete Formveränderung des Thorax Erwähnung finden, bei welcher der untere Theil der Sternocostalgegend trichterförmig eingezogen ist. Die Affection ist angeboren oder erworben und wird von den Autoren im ersteren Fall theils auf eine primäre Entwickelungsstörung des Sternum und der Rippen, theils auf einen intrauterin durch den Unterkiefer des gebeugten Kopfes oder durch die am Rumpf anliegenden Beine ausgeübten Druck zurückgeführt. Extrauterin entsteht sie durch abnorme Weichheit der Sternalpartie (Rachitis).

Literatur über Wachsthumsstörungen, welche durch statische und mechanische Einflüsse bedingt werden.

Adams, W., Club-foot etc., London 1866.

Arbuthnot Lane, Some points in the physiology and pathology of the changes produced by pressure in the bony skeleton of the trunk and shoulder girdle, Guy's Hospital Reports XLIII 1886.

Bernays, Morph. Jahrb. III.

Bessel-Hagen, Pathologie des Klumpfusses, Verh. d. XIV. deutschen Chirurgencongresses 1885. Busch, Eulenburg's Realencyklop. der med. Wiss. Art. Klumpfuss.

Delore, Genu valgum, Gaz. des hôp. 1874.

Drachmann, Mechanik und Statik der habituellen Skoliose, Berl. klin. Wochenschr. 1885.

Eschricht, Deutsche Klinik 1851.

Fick, Arch. f. Anat. u. Phys. 1859, Zeitschr. f. rat. Med. IV, und Neue Untersuch. iib. die. Ursachen d. Knochenformen, Marburg 1859.

Gegenbaur, Lehrb. d. Anat., Leipzig 1890. Girard, Genu valgum, Centralbl. f. Chir. 1874.

Gosselin, Genu valgum, Gaz. des hôp. 1876.

Henke, Handb. d. Anatomie v. Mechanik der Gelenke, Leipzig 1863, Zeitschr. f. rat. Med. III. Reihe, 33. Bd., und Topograph. Anat, Berlin 1884.

Henke und Reyhr, Sitzungsber. d. Wiener Akad. d. Wiss. LXX.

Holl, Angeb. Plattfuss, v. Langenbeck's Arch. XXV 1880.

Hüter, Virch. Arch. 25.—28. u. 46. Bd., v. Langenbeck's Arch. II, IV, IX; Die Formneränd. am Skelet d. menschl. Thorax, Leipzig 1865, und Klinik der Gelenkkrankheiten, Berlin 1876—1878.

Kocher, Aetiologie des Pes varus congenitus, Desch. Zeitschr. f. Chir. IX 1878.

Krukenberg, Spondylolisthesis, Arch. f. Gyn. XXV 1884.

Küstner, O., Angeborener Plattfuss, v. Langenbeck's Arch. XXV 1880, und Genn vulgum congenitum, ib. XXV.

Langer, Druckschr. d. Akad. zu Wien XII, XVI, XVIII, XXIX u. XXXII.

v. Lesser, Cubitus vulgus, Virch. Arch. 92. Bd., u. Experimentelles und Klinisches über Scoliose, ebenda 113. Bd.

Lorenz, Die Lehre vom erworbenen Plattfuss, Stuttgart 1883, und Pathologie u. Ther. der seitlichen Rückgrat-Verkrümmungen, Wien 1886.

Lücke, Plattfuss, Samml. klin. Vortr. v. Volkmann Nr. 16.

Meyer, H., Müller's Arch. 1853, Arch. f. An. u Phys. 1861, Virch. Arch. 35. u. 38. Bd., Reichert's u. du Bois-Reymond's Arch. 1867, Statik u. Mechanik d. menschl Knochengerüstes, 1873, Ursache u. Mechanismus d. Entsteh. d. erworb. Plattfusses, Jena 1883, und Controversen der Plattfussfrage, Dtsch. Zeitschr. f. Chir. XXI 1884

Michaud, Angeb. Klumpfuss, Arch. de phys. III 1870.

Mikulicz, Genu valgum, Arch. f. Anat. u. Phys. 1878, v. Langenbeck's Arch. 1879.

Mürisier, Arch. f. exper. Path. III.

Neugebauer, Spondylolisthesis, Arch. f. Gynäkol. XIX u. XX, und zur Entwickelungsgesch. des spondylolisth. Beckens, Halle 1882.

Staffel, Statische Ursache des Schiefwuchses, Dtsch. med. Wochenschr. 1885.

Strasser, Spondylolisthesis, Bresl. ärztl. Zeitschr. 1882.

Swedlin, Spondylolisthesis, Arch. f. Gyn. XXII 1883 (enthält die Literatur über Spondylolisthesis).

Verneuil, Genu valgum, Gaz. des hôp. 1877.

Volkmann, Deutsche Klinik 1863, Samml. klin. Vortr. Nr. 1, Handb. d. Chir. v. Pitha u. Billroth II 1872.

Weber, Mechanik d. menschl. Gehwerkzeuge, 1836.

Literatur über Trichterbrust.

Anonimo, Gaz. des hôp. 1860.

Coën, Bullett. d. Science Med. di Bologna XIV 1884.

Ebstein, Dtsch. Arch. f. klin. Med. XXX u. XXXIII 1883.

Eggel, Virch. Arch. 49. Bd.

Flesch, ib. 57. Bd.

Herbst, Dtsch. Arch. f. klin. Med. XLI 1887.

Klemperer, Dtsch. med. Wochenschr. 1888.

Luschka, Die Anatomie d. Menschen I 1863. Zuckerkandl, Wiener med. Blätter 1880.

7. Geschwülste, Cysten und thierische Parasiten der Knochen.

§ 67. Die **primären Geschwülste des Knochensystemes** gehören sämmtlich in die Gruppe der **Bindesubstanzgeschwülste.** Die Matrix für die Geschwulstentwickelung bildet das Periost und das Knochenmark, und die Gewebe, welche aus ihrer Wucherung entstehen, entsprechen den verschiedenen Formen der Bindesubstanzgewebe, sind also Bindegewebe oder Schleimgewebe, oder Knorpel- oder Knochen- oder zellreiches Sarkomgewebe mit mehr oder minder reichlich entwickeltem Gefässsystem. Von **secundären Geschwulstbildungen** können alle jene Formen vorkommen, welche Metastasen machen. Weitaus am häufigsten sind es **Carcinome**.

Je nach ihrem Sitz unterscheidet man periostale und myelogene Geschwülste, sowie Mischformen, welche gleichzeitig sowohl im Knochenmark als auch im Periost sich entwickeln. Die **periostalen Formen** entstehen am häufigsten aus der osteoplastischen Schicht des Periostes und liegen danach zwischen dem Knochen und der äusseren Faserlage des Periostes, so dass sie nach aussen scharf abgegrenzt sind. In anderen Fällen ergreift die Wucherung auch die äusseren Periostlagen, so namentlich bei der Entwickelung zellreicher Sarkome, und kann danach auch auf das angrenzende Gewebe übergreifen. Die periostalen Geschwülste sitzen dem Knochen meist seitlich auf, können indessen Röhrenknochen auch vollkommen umfassen.

Der Knochen ist unter dem Geschwulstgewebe zuweilen unverändert, häufiger wird er indessen in mehr oder minder grossem Umfange zum Schwunde gebracht, namentlich dann, wenn die Geschwulst auch in die HAVERS'schen Kanäle hineinwächst, resp. auch aus deren Gewebe sich entwickelt.

Die myelogenen Geschwülste bilden theils scharf abgegrenzte (Fig. 104 f, g), theils allmählich in das normale Gewebe übergehende, zu-

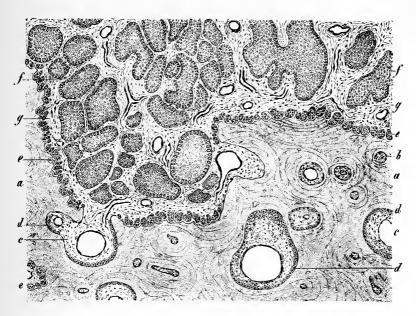

Fig. 104. Knochenresorption und -Apposition in der Umgebung eines metastatischen Krebsknotens in der Humerusdiaphyse. a Corticalis humeri. b Normale Havers'sche Kanälchen. c Erweiterte Havers'sche Kanälchen mit weiten Blutgefässen. d Osteoblasten. e Ostoklasten und Howship'sche Lacunen. f Krebszapfen. g Stroma des Krebses. In Müller'scher Flüssigkeit und Alkohol gehärtetes, in Pikrinsäure entkalktes, mit Hämatoxylin gefärbtes, in Kanadabalsam eingeschlossenes Präparat. Vergr. 50.

weilen auch das Knochenmark in diffuser Ausbreitung infiltrirende Tumoren, welche stets einen mehr oder minder umfangreichen Knochenschwund verursachen. Der Schwund ist ein lacunärer (Fig. 104 e), eine Halisterese ist nicht mit Sicherheit nachgewiesen.

Wird im Innern der Knochen durch die Geschwulst zerstört, so wird gleichzeitig in der Nachbarschaft derselben von Seiten des Knochenmarkes oder des Periostes Knochen producirt (d). Schwindet bei weiterem Wachsthum der Geschwulst der alte Knochen in seiner ganzen Dicke, so kann es sich ereignen, dass gleichwohl die knöcherne Schale der Geschwulst sich erhält (Fig. 105), indem sich in demselben Maasse, wie im Innern Knochen zerstört wird, vom Periost aus neuer Knochen an der Aussenfläche anlagert. Der Knochen gewinnt dabei an Umfang, er "bläht sich" (Spina ventosa); die Knochenschale bleibt erhalten, nur wird sie bei starkem Wachsthum des Tumors mit der Zeit dünner. Ob ein myelogener Tumor, wenn er in seinem Durchmesser die Dicke des Knochens überschreitet, den Knochen durchbricht oder nicht, hängt einestheils vom Verhalten des Periostes, anderentheils von der Raschheit des Wachsthums des Tumors ab. Das Periost der



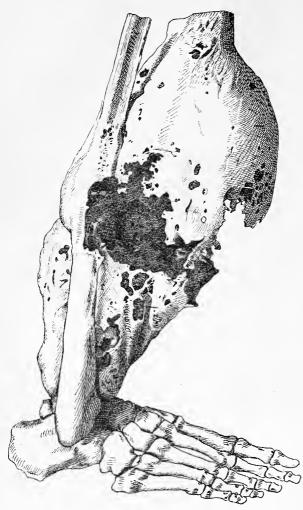

Fig. 105. Skelet eines myelogenen Osteosarkoms der Tibia. Um $\frac{2}{5}$ verkleinert.

grossen Röhrenknochen vermag in dieser Hinsicht viel
zu leisten (Fig. 105)
und bedeckt oft sogar rasch wachsende
Tumoren mit knöcherner Schale; nur
ereignet es sich dann
häufig, dass die
Schale unvollkommen und da und dort
von der wachsenden
Geschwulstmasse

durchbrochen wird.

Das Periost der platten Knochen, namentlich des Schädels, leistet dagegen sehr wenig, und es entbehren danach über die Oberfläche sich erhebende myelogene Geschwülste dieser Knochen fast immer eine knöcherne Hülle.

Ueberaus häuproducirt fig auch das Geschwulstgewebe selbst Knochen (Fig. 106), und zwar in einer Weise, welche durchaus mit jenen Vorgängen übereinstimmt, welche bei regenerativer und hyperplastischer Knochen-

neubildung auftreten. Immerhin existirt gegenüber letzterer insofern ein Unterschied, als eine metaplastische Entstehung des Knochengewebes aus einem bereits ausgebildeten Gewebe hier in grösserer Verbreitung und häufiger vorkommt als bei den regenerativen Processen. Am häufigsten gehen Bindegewebe und Knorpelgewebe (Fig. 107 g i) in Knochengewebe (h k) über, doch könnnen auch in zellreichem Sarkomgewebe Knochenbälkchen sich bilden.

Geschwülste, bei welchen die knöcherne Substanz ganz in den Vordergrund tritt, so dass die weichen Bestandtheile nur die Rolle eines Knochenmarkes spielen, werden als Osteome bezeichnet. Bildet das weiche Gewebe einen wesentlichen Bestandtheil einer knochenhaltigen Geschwulst, so betrachtet man dies als eine Mischgeschwulst und bringt dies auch in der Bezeichnung zum Ausdruck. Die reich-

Fig. 106. Skelet eines Osteosarkoms des Schädeldaches (aus der Sammlung der chirurgischen Klinik zu Tübingen). a Skelet der Hauptgeschwulst. b Cariöse mit Knochenspicula besetzte Stelle, an welcher eine secundäre Geschwulst sass. Um die Hälfte verkleinert.

lichste Knochenproduction kommt bei den periostalen Geschwülsten vor, die nicht selten zu einem grossen Theile von radiär vom Mutterboden

ausstrahlenden Knochenbälken durchsetzt sind (Fig. 106), doch fehlt sie auch den

Fig. 107. Schnitt durch ein Osteoidchondrom des Humerus. a Corticalis humeri. b Markhöhle. c Periostale Auflagerung. d Normale HAVERS'sche Kanäle. e Erweiterte HAVERS'sche Kanäle mit Knorpel gefüllt, der bei f neugebildeten Knochen enthält. g Aus dem Periost gebildeter Knorpel mit Knochenbälkchen h. i Aus dem Markgewebe entstandener Knorpel mit neugebildeten Knochenbälkehen k. l Alte Knochenbalken. m Reste von Markgewebe. Lupenvergrösserung. Doppelfärbung mit Hämatoxylin und Karmin.



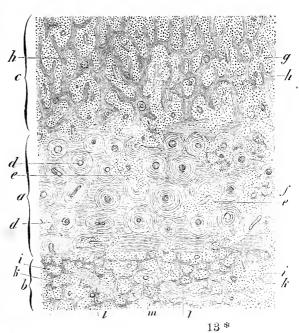

myelogenen Formen nicht ganz und kann unter Umständen eine erhebliche Mächtigkeit erlangen.

Die Knochengeschwülste treten meist solitär auf, doch können sowohl Fibrome, Myxome, Osteome und Enchondrome als auch manche Formen der Sarkome primär in mehreren Herden sich entwickeln.

Hinsichtlich der Aetiologie ist bemerkenswerth, dass die Knochengeschwülste nicht selten im Anschluss an Traumen und Entzündungen entstehen. Ferner können sie von Stellen ausgehen, an welchen Unregelmässigkeiten der Ossification stattgefunden haben und Theile des Bildungsgewebes, namentlich Knorpel (Virchow), bei der Ossification unverbraucht geblieben sind. Es kommt dies hauptsächlich an den Diaphysenenden der Röhrenknochen vor, an denen Reste des Epiphysenknorpels zum Ausgangspunkt von Enchondromen werden können.

§ 68. Die verschiedenen Formen der Knochengeschwülste. Die Osteome bilden sich meistens im Periost, seltener im Knochenmark und werden im ersteren Falle als Exostosen (Fig. 108 u. 109), im letzteren als Enostosen bezeichnet. Entstehen erstere direct aus dem Periost, so nennt man sie bindegewebige Exostosen (Fig. 108), wird zuerst Knorpel und erst aus diesem Knochen gebildet, knorpelige Exostosen (Fig. 109).

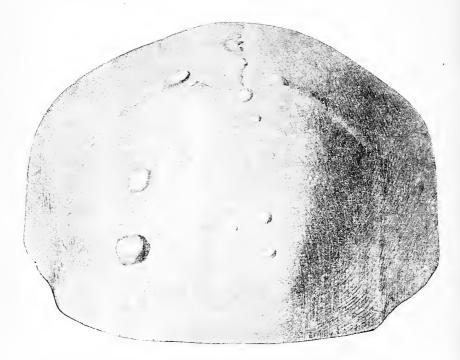

Fig. 108. Multiple elfenbeinerne Exostosen des Schädeldaches. Um $\frac{1}{6}$ verkleinert.

Je nachdem sie aus compactem oder spongiösem Knochengewebe bestehen, unterscheidet man compacte oder elfenbeinerne Exostosen (Fig. 108) und spongiöse Exostosen (Fig. 109). Ent-

halten sie grössere, dem Markcylinder der Röhrenknochen entsprechende Markhöhlen, so nennt man sie medullöse Exostosen. Die elfenbeinernen Exostosen, wie sie namentlich an den platten Schädelknochen

vorkommen, bestehen zuweilen fast ganz aus Knochenlamellen.

Kleinere Exostosen sind entweder kegelförmig oder rundlich, knopfoder pilzartig gestaltet (Fig. 108). Grössere bilden knollige, höckerige (Fig. 109), oder aber dornige, kammähnliche Auswüchse. Letztere entstehen meist an den Ansatzstellen der Sehnen, Bänder und Fascien. Die bindegewebigen Exostosen sind nur mit Bindegewebe, die knorpeligen dagegen mit einer Knorpellage und Bindegewebe bedeckt. Die ersteren kommen hauptsächlich am Kopfe und den platten Knochen des Rumpfes, letztere dagegen an den Diaphysenenden der grossen Röhrenknochen vor und können sowohl aus dem Periost als auch aus der epiphysären Knorpelfuge, aus stehengebliebenen Knorpelinseln und den Gelenkenden entstehen. Sie sind zuweilen congenitale Bildungen. Knorpelige Exo-

stosen in der Nähe der Gelenke besitzen über der Knorpellage zuweilen eine Kapsel, die in ihrem Bau mit der Synovialmembran der Gelenke übereinstimmt und in seltenen Fällen (RINDFLEISCH, Fehleisen) freie knorpelige Körper enthalten kann. Die Bildung wird als Exostosis bursata bezeichnet und entwickelt sich wahrscheinlich aus dem Gelenkknorpel (v. Bergmann) oder aus einer embryonalen Anlage, die dem Gelenk angehört (Fehl-EISEN).

Die Enostosen kommen am häufigsten in der Diploë der Schädelknochen, sowie in den Knochen des Gesichtes vor. Sie treiben bei ihrem Wachsthum die Knochen auf und durchbrechen schliesslich die periostale Hülle.

Die Osteome entwickeln sich vornehmlich in der Wachsthumsperiode. Eine scharfe Trennung gegenüber den durch Entzündungen herbeigeführten circumscrip-

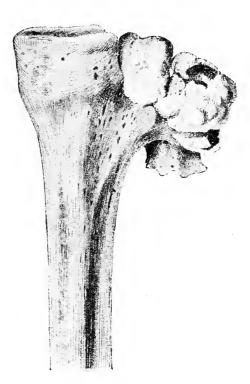

Fig. 109. Exostosis cartilaginea des oberen Diaphysenendes der Tibia. Um $\frac{1}{8}$ verkleinert.

ten Knochenwucherungen ist nicht möglich. Von Interesse ist, dass Fälle multipler Exostosenbildung mehrfach bei Neugeborenen oder bei jungen Kindern beobachtet sind, oder dass wenigstens der Beginn ihrer Entwickelung in die Jugend zurückreicht und sie vererbt werden können (vergl. § 61).

Fibrome sind meist periostale, seltener myelogene Tumoren.

Sie kommen am häufigsten an den die Mund- und Nasenrachenhöhle begrenzenden Gesichts- und Schädelknochen, seltener an den Knochen des Rumpfes und noch seltener an denjenigen der Extremitäten vor. Sie bilden knotige Tumoren, die an der erstgenannten Stelle einen Theil der als Rachen- und Nasenpolypen und als Epulis bezeichneten Neubildungen darstellen. Der Zellreichthum und die Derbheit des Gewebes ist in den einzelnen Fällen sehr verschieden; eine scharfe Grenze gegen die Sarkome lässt sich nicht ziehen. Zuweilen sind sie sehr gefässreich, so namentlich die Polypen der Nasenrachenhöhle, und man kann danach teleangiektatische Formen unterscheiden. In einzelnen Fällen bilden sie Knochen, und zwar meist in Form von Bälkchen, welche bei den periostalen Tumoren die tiefer gelegenen Theile der Geschwulst einnehmen und zum Theil dem alten Knochen aufsitzen. Sie werden als Osteofibrome oder ossificirende Fibrome bezeichnet.

Die Chondrome entwickeln sich entweder im Periost oder im Innern der Knochen, wo sie aus dem Markgewebe oder aus präexistirendem normalen Knorpel, z. B. dem Epiphysenknorpel (Ekchondrome), oder aus pathologischer Weise im Knochen liegengebliebenen Resten der ursprünglichen knorpeligen Knochenanlage (Virchow) sich bilden. Am häufigsten kommen sie an den Knochen der Hand, seltener an denjenigen des Fusses und der übrigen Theile der Extremitäten sowie des Rumpfes, noch seltener am Schädeldache vor. Sie treten öfter multipel auf, namentlich an Hand und Fuss, und entwickeln sich mit Vorliebe bei Kindern und jugendlichen Individuen. In einzelnen Fällen sind sie congenital. Entstehen sie central, so besitzen sie eine knöcherne Schale, können dieselbe indessen durchbrechen und dann aus den Knochen herauswachsen Sie bilden höckerige, knollige Tumoren, die namentlich an den grösseren Röhrenknochen, den Rippen und der Scapula einen bedeutenden Umfang erlangen können.

Sie gehen überaus häufig degenerative Veränderungen, wie Verfettung, Verkalkung und Verschleimung bis zur völligen Auflösung der Grundsubstanz und der Zellen ein, so dass sich cystische mit Flüssigkeit gefüllte Hohlräume bilden. Sie können ferner auch theilweise verknöchern (s. Osteochondrom). Metastasenbildungen sind sehr selten.

Myxome und Myxofibrome kommen sowohl im Periost als im

Knochenmark vor, sind indessen im Ganzen selten.

Im Periost bilden sie kugelige Tumoren, die nach aussen durch eine derbere Bindegewebslage abgegrenzt werden. Im Knochenmark sich entwickelnd, zerstören sie den Knochen und können bei totaler Verflüssigung der Gewebe zur Bildung von Cysten führen.

Sie kommen sowohl solitär als auch in mehrfacher Zahl vor und können gleichzeitig im Periost und im Mark eines Knochens, z. B. des Femur, auftreten. Die derberen Theile der Myxome können Knochen

bilden (Osteomyxome).

Lipome sind sehr selten.

Die Sarkome sind die häufigsten Knochengeschwülste und kommen in verschiedenen Formen vor. Zunächst gibt es eine Gruppe myelogener Sarkome, welche, wenn man nur auf die wesentlichsten Differenzen Rücksicht nimmt, drei Typen erkennen lassen. Der erste ist durch eine sarkomatöse Geschwulst gegeben, welche meist als Myeloidtum or oder centrales Osteosarkom bezeichnet wird und hauptsächlich im Knochenmark des Unter- und Oberkiefers (intraossäre Epulis) sowie in den Epiphysen der grossen Röhrenknochen, namentlich

der Tibia (Fig. 105) ünd des Humerus, seltener in der Diaphyse sich entwickelt, bei ihrem weiteren Wachsthum jedoch meist auch einen Theil der Diaphyse ergreift. Die erste Entwickelung erfolgt ohne äussere Knochenveränderung und führt nur zu einer cariösen Zerstörung der Spongiosa, die unter Umständen Spontanfracturen herbeiführen kann. Im weiteren Verlauf stellen sich Knochenauftreibungen, die früher erwähnte Spina ventosa, ein, welche schliesslich zur Bildung einer umfangreichen, mit einer knöchernen Schale und Bindegewebe umgebenen Geschwulst führen. Zuweilen wird auch die Schale durchbrochen, und das weiche Geschwulstgewebe wächst in die Nachbarschaft hinein.

Der Bau dieses Sarkomes kann sowohl derjenige eines weichen kleinzelligen Rundzellensarkomes (besonders in den Röhrenknochen), als auch derjenige eines Spindelzellen- oder Fasersarkomes (Kiefersarkome) oder eines Sarkomes mit verschiedenen Zellformen sein, und dem entsprechend wechselt auch die Beschaffenheit seiner Schnittflächen. Sehr häufig sind die einzelnen Theile der Geschwülste verschieden gebaut. Die derberen zellig-fibrösen oder aus Spindelzellengewebe bestehenden Theile enthalten häufig Riesenzellen, und man hat danach die Geschwülste Tumeurs à myéloplaxes (Nélaton) genannt. Häufig ist die ganze Geschwulst oder ein Theil derselben auffallend reich an weiten Gefässen, so dass man von teleangiektatischem Gewebe sprechen kann. Es producirt ferner die Geschwulst zuweilen kleine Bälkchen oder grosse Balken von osteoidem Gewebe oder von Knochengewebe, so dass man sie als Osteosarkome bezeichnet.

Erreichen die Tumoren, wie dies namentlich an den grösseren Röhrenknochen und an den Beckenknochen geschieht, einen erheblichen Umfang, so treten regressive Veränderungen, wie Verfettung, Blutungen, hämatogene Pigmentirungen, Erweichungen, Verflüssigungen und Cystenbildungen ein. Unter Umständen geht der grösste Theil der Geschwulst verloren, und es bleibt nur die knöcherne Schale sowie eine spärliche Menge von knochenfreiem oder knochenhaltigem Geschwulstgewebe übrig, welches theils der Innenwand der Schale anhängt, theils anastomosirende Balken und Scheidewände bildet, welche trübe oder geklärte, weissliche oder hämorrhagisch gefärbte, mit Zerfallmassen untermischte Flüssigkeit einschliessen. Aus naheliegenden Gründen kommen diese Erweichungs- und Zerfallsprocesse namentlich an den weicheren zellreichen Sarkomen vor.

Die zweite Form des myelogenen Sarkomes ist ein Alveolärsarkom mit stark entwickeltem Stroma und kleinen Zellnestern, welches namentlich an den Knochen des Rumpfes und des Kopfes vorkommt und meist in mehreren Knoten auftritt. Die kleinen Knoten sind im Innern der Wirbel-, Becken- und Schädelknochen verborgen. Grössere bilden über die Oberfläche der betreffenden Knochen polsterartig her-

vorragende, von Periost bedeckte Knoten.

Die dritte Form, die namentlich im hohen Alter auftritt, bildet multiple, nicht scharf abgegrenzte weissliche Herde, welche vornehmlich in den Knochen des Schädels (Fig. 110) und des Rumpfes, unter Umständen indessen in nahezu sämmtlichen Knochen des Körpers vorkommen. Im Gebiete der Geschwulstbildung geht der Knochen verloren, in der Umgebung wird nur wenig Knochen neugebildet. Unter Umständen sind die Schädelknochen (Fig. 110), die Wirbel, das Becken, die Rippen etc. ganz durchsetzt von kleineren und grösseren, durch ausgefressene Ränder abgegrenzten Defecten. Die eigenthümliche Bildung

ist ein kleinzelliges Rundzellensarkom von dem Bau der weichen Lymphosarkome und wird wohl auch als Myelom bezeichnet.

Fig. 110. Multiple Myelome des Schädeldaches. Um 1_3 verkleinert.

Da über die Oberfläche der Knochen prominirende Knoten sich meist nicht zu bilden pflegen, so erhält man den Eindruck, als ob das Mark in lymphatisches Gewebe sich umwandeln und den Knochen zum Schwunde bringen würde. Es erscheint danach gerechtfertigt, die Vermuthung zu äussern, dass es sich nicht um eine ächte Geschwulst, sondern eher um eine eigenartige infectiöse Erkrankung, um ein infectiöses

Lymphosarkom handelt.

Die periostalen Sarkome sind theils weiche, theils festere Neubildungen und gehören theils zu den Rundzellen-, theils zu den Spindelzellen-, theils zu den polymorphzelligen Sarkomen. Die häufigeren sind die beiden letztgenannten. Sie können an allen Stellen der Knochen vorkommen; die derberen sitzen mit Vorliebe da, wo die Fibrome vorkommen, und gehen auch ohne bestimmte Grenze in letztere über. sitzen den Knochen meist seitlich auf, können indessen Röhrenknochen allseitig umfassen. Sie produciren häufig Knochen, und zwar namentlich in den dem alten Knochen zunächst gelegenen Theilen, doch kann unter Umständen auch die ganze Geschwulst von Knochenbälkchen durchsetzt sein. Von den Bälkchen liegt ein Theil ausser Zusammenhang im Gewebe zerstreut, andere stehen untereinander in Verbindung und bilden eine Art von Skelet für die Geschwulst, dessen Bälkchen grösstentheils in Form radiär verlaufender Strahlen vom alten Knochen abgehen (Fig. 106). Die letztgenannte Bildung wird als Osteosarkom oder als ossificirendes Sarkom oder als Osteoid (J. MULLER) bezeichnet.

Die Knochensarkome können Metastasen im Knochen selbst sowie auch in anderen Organen machen, namentlich die weichen, zellreichen Formen. Chondromatöse und sarkomatöse Wucherungen können sich untereinander combiniren und Chondrosarkome bilden.

Das bereits im allgemeinen Theil (s. Bindesubstanzgeschwülste) beschriebene Osteochondrom oder Osteoidchondrom (Fig. 107) ist eine Geschwulst, welche vornehmlich an den grossen Röhrenknochen vorkommt, hier sowohl im Periost als auch in der Corticalis und der Spongiosa sich entwickelt und durch seine Härte und Dichtigkeit sich auszeichnet. Es kann einseitig über den Knochen hervorragen, umschliesst denselben indessen häufig von allen Seiten.

Die härtesten, knochenreichsten Theile sind die inneren. Nach aussen werden die im Knorpel liegenden Knochenbälkchen spärlicher und können in den äusseren Lagen auch ganz fehlen, so dass die Geschwulst den Bau des gewöhnlichen Enchondromes zeigt.

Unter Umständen geht die Geschwulst in den äusseren Theilen in Sarkomgewebe über (Osteo-Chondro-Sarkom oder Chondro-sarcoma ossificans), ein Zustand, der sich durch die grosse Weichheit und grosse Blutfülle des Gewebes sofort zu erkennen gibt. Die sarkomatöse Wucherung kann auf das benachbarte Gewebe über-

greifen.

Reine Angiome sind im Knochen sehr selten, dagegen enthalten viele Sarkome teleangiektatische Stellen, so namentlich die myelogenen. Bei grossem Gefässreichthum kann die Geschwulst im Leben Pulsation zeigen. Grosse, von einem verdickten Periost, zum Theil auch von Knochen ungebene, mit Blut und Gerinnseln gefüllte multiloculäre und uniloculäre Cysten, die mehrfach an den Enden der grossen Röhrenknochen, namentlich am oberen Ende der Tibia beobachtet wurden, sind von den Autoren theils als ächte, theils als falsche Aneurysmen, theils als cavernöse Gefässgeschwülste gedeutet worden.

Soweit sich dies aus den gegebenen Schilderungen entnehmen lässt, handelt es sich in allen Fällen um vollständig zerfallene centrale Sarkome, bei deren Verflüssigung Blutungen aufgetreten waren. Volkmann hat vorgeschlagen, die Bildung **Hämatom der Knochen** zu

nennen.

Krebse kommen am Knochen niemals primär, häufig dagegen secundär vor. Die einen entstehen durch directes Uebergreifen krebsiger Wucherung von den angrenzenden Weichtheilen auf den Knochen. Die anderen sind Metastasen.

Die ersteren kommen namentlich an den Knochen des Kopfes und an den unter der Mamma gelegenen Rippentheilen und im Brustbein vor, d. h. an Stellen, wo Carcinome besonders häufig beobachtet werden, die metastatischen treten natürlich an den verschiedensten Stellen auf.

Die krebsigen Wucherungen bilden entweder circumscripte Knoten oder mehr diffuse Infiltrationen und können im letzteren Falle sehr

umfangreiche Zerstörungen herbeiführen.

Die krebsige Infiltration ist meist von einer starken Wucherung des Periostes und des Knochenmarkes begleitet, während die Knochensubstanz durch lacunären Schwund zu Grunde geht. Es wird dadurch der Knochen mehr und mehr durch ein Krebsgewebe substituirt, dessen Eigenschaften im Allgemeinen mit denjenigen der ursprünglichen Geschwulst übereinstimmen, welches indessen auch von dem Boden, in dem es sich entwickelt, eigenartige Charaktere erhält. Bei den derben Carcinomen bilden sich in dem zellig-fibrösen Stroma, das aus dem Periost und dem Knochenmark entsteht, nicht selten zahlreiche Bälkchen von kalkfreiem, osteoidem Gewebe, zum Theil auch von kalkhaltigem Knochengewebe. Es entsteht danach an Stelle des alten Knochens Osteoidgewebe, welches Krebszellennester in seinen Markräumen enthält. Da nur wenige von den neuen Balken Kalksalze erhalten, so wird der Knochen zuweilen einem osteomalacischen Knochen ähnlich, und man hat danach von carciomatöser Osteomalacie gesprochen. Bei medullären Carcinomen fehlt gewöhnlich eine Knochenneubildung, und es bildet sich nur eine carcinomatöse Caries.

Metastatische Sarkombildung im Knochen nach primärer Sarkom-

bildung in andern Organen ist selten.

Literatur über Knochengeschwülste.

Baumgarten, Sarkom, Virch. Arch. 76. Bd.

v. Bergmann, Exostosis bursata, Petersburger med. Wochenschr. 1876. Billroth, Fibrom, Deutsche Klin. 1855, und Sarkom, Beitr. z. path. Histol., Berlin 1858.

Bouisson, Sur l. tum. pulsatiles, Thèse de Paris 1857.

Bouse, Hämatom, Bullet. de l'acad. de méd. II 1854. Carrera, Essai s. l. tum. fibroplast. des os, Paris 1855.

Fehleisen, Exostosis bursata, Arbeit. a. d. chir. Klinik von C. v. Bergmann, Berlin 1886. Förster, Fibrom, Illustr. med. Zeitg. III 1853.

François, Contrib. à l'ét. de l'enchondr. du bassin, Thèse de Paris 1876.

Gentilhomme, Rech. s. l. nat. des tum. puls. des os, Thèsc de Paris 1863.

Giraldès, Fibrom, Des mal. du sin. max., Paris 1851.

Grawitz, Sarkom, Virch. Arch. 76. Bd.

Heyfelder, Fibrom, Virch. Arch. 11. Bd. Klebs, Chondrom, Virch. Arch. 31. Bd.

Lambl, Sarkom, Vireh. Arch. 8. Bd.

Lücke, Angioma ossificans, Dtsch. Zeitschr. f. Chir. XXX 1889.

Müller, Fr., Ueber die erectilen Knochentumoren, Freiburg 1855, Müller, J., Sarkom, Arch. f. Anat. u. Phys. 1843. Nasse, Sarkom, Virch. Arch. 94. Bd.

Nauwerck, G., Centrales hyperplastisches Angiom des Oberschenkels, Virch. Arch. 111. Bd.

Nélaton, D'une esp. de tum, à myéloplaxes, Paris 1860.

Pujo, Des tum. prim. des os, Montpellier 1871.

v. Recklinghausen, Multiple Enchondrome der Knochen etc., Virch. Arch. 118. Bd., 1889.

Richet, Hämatom, Arch. gén. de méd. IV 1864.

Rindfleisch, Exostosis bursatu, Schweizerische Zeitschrift f. Heilk. 1862.

Rustizky, Sarkom, Dtsch. Zeitschr. f. Chir. III 1873.

Saurel, Mém. sur l. tum. des gingives connues sous le nom d'épulis, Paris 1858.

Schläpfer, E., Das Rippenchondrom, Leipzig 1881.

Senftleben, Fibrom und Sarkom, v. Langenbeck's Arch. 1.

Verneuil et Marchand, Art. Moelle, Dict. encyclop. des sc. méd. 2. sér. t. IX 1875.

Virchow, Chondrom, Deutsche Klin. 1864, und Monatsber. d. K. Akad. d. Wiss. zu Berlin, 1875; Die krankhaften Geschwülste, und Sarkom, Deutsche Klin. 1858 u. 1860.

Volkmann, Fibrom, Sarkom und Hämatom, Abhandl. d. naturforsch. Gesellsch. zu Hulle, Halle 1858.

Wartmann, Rech. sur l'enchondrome, Paris 1880 (enthült eine Zusammenstellung der Literatur).

Weber, Chondrom, Virch. Arch. 35. Bd., und Chir. Erfahrungen, Breslau 1859.

Weber, C. O., Die Exostosen und Enchondrosen, Bonn 1856.

Zahn, Sarkom, Dtsch. Zeitschr. f. Chir. XXII 1885.

Ziegler, Myxom und Chondrom, Virch. Arch. 73. Bd.

Literatur über multiple Exostosen s. § 61.

Die Cysten, welche im Knochen vorkommen, sind nahezu durchgehends Erweichungscysten, welche durch eine Auflösung und Verflüssigung der Knochenbalken und des Knochenmarkes oder eines in letzterem neugebildeten Gewebes entstehen. Zu den ersteren gehören jene bereits erwähnten Cysten, welche im Knochengewebe bei Osteomalacie auftreten, zu letzteren die in Geschwülsten vorkommenden.

Es ist eine auffällig häufige Erscheinung, dass in myelogenen Tumoren, und zwar sowohl in festen Formen, wie es die Fibrome, Osteo-fibrome und Chondrome sind, als auch in den weichen Myxomen und

Sarkomen, Gewebsverflüssigungen sich einstellen, die zur Bildung von Cysten führen, welche entweder trübe, mit Zerfallsmassen oder mit Blut und dessen Zerfallsproducten gemischte, oder aber klare, schleimähnliche oder mehr seröse Flüssigkeit enthalten. Dass namentlich Sarkome fast ganz auf diese Weise zu Grunde gehen können, ist bereits im vorhergehenden Paragraphen erwähnt worden. An dieser Stelle sei nur noch hervorgehoben, dass sich in verschiedenen Knochen umfangreiche, mit einer knöchernen Schale und Periost bedecktel, multiloculäre Cystoide bilden können. Die Scheidewände bestehen theils aus Sarkom- und Bindegewebe, theils aus Knochen.

Eine besondere Form von Cysten bilden die im Processus alveolaris des Ober- und Unterkiefers vorkommenden Kiefercysten, welche bei der pathologischen Anatomie des Mundes ihre Besprechung finden

Von thierischen Parasiten kommen in den Knochen der Echi-

nococcus und der Cysticercus cellulosae vor.

Der Echinococcus hat seinen Sitz am häufigsten in den grossen Röhrenknochen, ist indessen auch in Becken-, Schädel- und Wirbelknochen, sowie in den Fingerphalangen beobachtet. Bis jetzt sind gegen

50 Fälle publicirt worden.

Er tritt sowohl in Form einfacher Blasen, als auch mit Bildung von inneren oder äusseren Tochterblasen auf. Der Echinococcus hydatidosus erreicht ebenso wie in anderen Organen eine erhebliche Grösse. Bei Bildung exogener Blasen kann ein Knochen, z. B. ein Femur oder eine Tibia, ganz mit Blasen durchsetzt werden, und auch unter dem Periost können sich Blasen entwickeln.

Durch die Blasenentwickelung wird der Knochen verdrängt und schwindet. Bei multipler Blasenbildung verfällt der zwischen den Blasen liegende Knochen vielfach der Nekrose. Grosse Blasen oder Anhäufung zahlreicher kleiner Blasen treiben den Knochen ähnlich wie Geschwülste auf.

Cysticercus cellulosae kommt in den Knochen äusserst selten vor.

Literatur über Knochencysten.

Bauchet, Mém. de l'acad. XXXI 1859.

Boström, Festschr. d. Naturforschervers. in Freiburg, 1883.

Froriep, Chirurg. Kupfertafeln, Tab. 438-440 u. 474.

Nélaton, Élém. de pathol. chir. II.

Schlange, Knochencyste der Tibia, Arch. f. klin. Chir. XXXVI 1887.

Schneider, Zur Lehre v. d. Knochencysten, 1.-D. Berlin 1886. Schuh, Die Erkenntniss d. Pseudoplasmen, Wien 1851.

Virchow, Monatsber d. Berl. Akad. d. Wiss., Phys.-math. Kl. 1876.

Volkmann, Handb. von v. Pitha u. Billroth II.

Ziegler, Virch. Arch. 70. Bd.

Literatur über Echinococcus.

Hahn, Berl. klin. Wochenschr. 1884.

Müller, Beitr. z. klin. Chir. herausgeg v. P. Bruns, II 1886.

Neisser, Die Echinokrankheit, Berlin 1877.

Reszey, Dtsch. Zeitschr. f. Chir. VII 1877.

Virchow, sein Arch. 79. Bd.

Volkmann, 1. c.

II. Pathologische Anatomie der Diarthrosen und Synarthrosen.

 Degenerative Veränderungen an den Geweben der Gelenke und der Synarthrosen.

§ 70. Die ursprüngliche Art der Verbindung der einzelnen Knochen ist die **Synarthrose**, bei welcher die beiden Skelettheile durch ein anders beschaffenes, aber in beide übergehendes Gewebe verbunden werden, welches aus dem nicht zum Aufbau des Knochens verbrauchten indifferenten Keimgewebe entstanden ist. Bestehen die Verbindungen aus Bindegewebe, so werden sie als Syndesmosen bezeichnet, und man unterscheidet unter denselben je nach ihrer Form und Ausbildung Ligamente, Zwischenknochenmembranen und Suturen oder Nähte. Ist das verbindende Gewebe Knorpel, so nennt man dies eine wahre Synchondrose; besteht es theils aus Knorpel, theils aus Bindegewebe, als falsche Synchondrose. Greift in späterer Zeit die Knochenbildung auch auf die Syndesmose und Synchondrose über, so dass getrennte Knochen durch Knochensubstanz verbunden werden, so bezeichnet man dies als eine Synostose.

Bildet sich zwischen zwei aneinander liegenden Skelettheilen eine Höhle, in der Weise, dass die gegeneinander stossenden Knochenenden durch einen Spaltraum getrennt und nur nach aussen durch Bindegewebe verbunden sind, so bezeichnet man dies als eine **Diarthrose** oder als ein **Gelenk**. Der an die Gelenkhöhle angrenzende Theil des Knochens ist stets mit Knorpel bedeckt. Die bindegewebige Verbindung der Knochen, die Gelenkkapsel, besteht aus einer äusseren derben fibrösen Membran, dem Kapselbande, und aus einer dünnen weichen und gefässreichen Bindegewebslage, der Synovialmembran, welche an ihrer Innenfläche mit einer Lage platter Zellen bekleidet ist und eine Flüssigkeit,

die Synovia, abscheidet.

Wird das Gewebe des indifferenten Bindegewebes an Stelle der Gelenke nicht vollkommen zur Bildung der Gelenkenden verbraucht (Gegenbaur), bleiben also Reste jenes Gewebes in der Circumferenz des Gelenkes übrig, so bilden sich aus denselben theils Synovialfalten und Zotten, theils hyaline, knorpelige und faserknorpelige Zwischenlagen (Menisci). Die Gelenkzotten schieben sich im ersten Lebensjahre am weitesten über die Gelenkflächen vor und treten dann bei Eintritt eines stärkeren Gebrauches der Gelenke zurück (Hueten).

Die degenerativen Veränderungen, welche an den Gelenken und Fingern vorkommen, betreffen am häufigsten den Knorpel, können sich

indessen auch auf die bindegewebigen Bestandtheile erstrecken.

Am Knorpel der Diarthrosen und Synchondrosen kommt es nicht selten zu Verfettungszuständen, bei denen in den Zellen Fetttröpfehen auftreten. Es geschieht dies sowohl bei allgemein herabgesetzter Ernährung, z. B. in hohem Alter, als auch bei localen Ernährungsstörungen, wie sie durch locale Gefässkrankheiten, durch Entzündung u. s. w. gesetzt werden. Bei älteren Individuen kommt ferner auch eine hyaline Entartung der Kapseln, der Zellen und der Grundsubstanz des Knorpels vor, wobei letztere mit den Zellen zu einer homogenen Masse verschmelzen oder in Schollen zerfallen kann. Die Entartung tritt sowohl in Synchondrosen als auch im Gelenkknorpel in fleckweiser Verbreitung

auf und gibt sich durch eine blaugelbliche Beschaffenheit zu erkennen. Da die entarteten Stellen bei Behandlung mit Jod (Virchow) und Methylviolett (Weichselbaum) die für Amyloid charakteristische Reaction geben, so wird die Veränderung als amyloide Degeneration angesehen.

Kalkablagerungen kommen namentlich im höheren Alter sowie bei chronisch entzündlicher Erkrankung vor und haben ihren Sitz hauptsächlich an den Rändern der Gelenkknorpel, und zwar an solchen Stellen, an welchen die Grundsubstanz des Knorpels in Zerfaserung und Zerfall begriffen ist.

Bei Blutungen in der Nachbarschaft der Knorpel sowie bei hochgradigem Icterus können sich aus dem diffundirenden Blutfarbstoff in

den der Oberfläche naheliegenden Knorpelzellen amorphe und krystallinische Niederschläge von Hämatoidin ablagern.

Bei der als **Gicht** (vergl. Arthritis urica § 81) bezeichneten Krankheit lagern sich in der Grundsubstanz und den Kapseln erdige kreidige Massen (Fig. 111) von **Uraten** in Form nadelförmiger Krystalle ab.

Fig. 111. Ablagerung nadelförmiger Krystalle von harnsaurem Natron im Gelenkknorpel (nach LANCEREAUX). Vergr. 200.

Die Grundsubstanz des hyalinen Knorpels setzt sich aus feinen Fibrillen zusammen, welche durch eine Kittsubstanz von dem nämlichen Lichtbrechungsvermögen, wie dasjenige der Fibrillen, untereinander zu einer homogen erscheinenden Masse verbunden werden. Bei der gewöhnlich als schleimige Erweichung bezeichneten. Degeneration des Knorpels kommen diese Fibrillen (Fig. 112b) zum Vorschein, wohl deshalb, weil die Kittsubstanz sich verflüssigt und daher ein anderes Lichtbrechungsvermögen erhält.

Im Längsschnitt getroffen, bewirken sie in der Knorpelgrundsubstanz eine feine Streifung (b), im Querschnitt dagegen eine feine Punktirung (d). Sehr häufig gesellt sich zu dieser Streifung noch eine Zerklüftung der Substanz in grössere Faserbündel (vergl. Arthritis deformans § 79), oder es zerfällt die Grundsubstanz in grössere und kleinere Bruchstücke (g), welche späterhin in körnige Massen zerstieben und sich auflösen. Endlich kann die Knorpelsubstanz auch ohne Zerklüf-

tung trüb werden und in einen molecularen Detritus zerfallen.

Die Zellen des erweichenden Knorpels gehen in manchen Fällen zu Grunde, nachdem zuvor an denselben degenerative Veränderungen, namentlich Verfettungen aufgetreten waren. Häufig stellt sich indessen gleichzeitig eine Wucherung ein, welche zur Bildung von Zellhaufen (c) innerhalb einer gemeinsamen Mutterkapsel führt. Es hat den Anschein, als ob die Erweichung der Grundsubstanz und die damit zusammenhängende stärkere Durchtränkung des Gewebes mit Nährflüssigkeit den darin eingeschlossenen Zellen die Möglichkeit einer Wucherung bieten würde.

Die Erweichung des Knorpels ist ein Vorgang, welcher im höheren Alter sehr häufig vorkommt und namentlich im Innern der Rippenknorpel zur Beobachtung gelangt. Die aufgefaserte Grundsubstanz zeigt

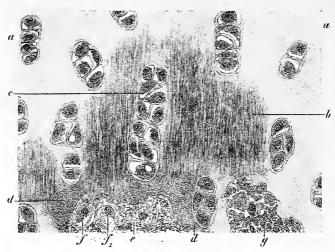

Fig. 112. Senile Knorpelerweichung im Inneren eines Rippenknorpels. a Hyaliner Knorpel. b Faserig aussehende Grundsubstanz. c Gruppe gewucherter Knorpelzellen. d Trüb und körnig aussehende Grundsubstanz. e Reste der verflüssigten Knorpelgrundsubstanz. f Freigewordene Knorpelzellen. g Zu Schollen zerfallene Knorpelgrundsubstanz. In Müller'scher Flüssigkeit gehärtetes, mit Pikrokarmin gefärbtes, in Glycerin eingeschlossenes Präparat. Vergr. 200.

auf der Schnittfläche eine grau durchscheinende Beschaffenheit; bei gleichzeitiger Kalkablagerung wird sie weiss und undurchsichtig. Bei völliger Auflösung des Knorpels bilden sich mit Flüssigkeit gefüllte Höhlen.

Auch an den Gelenkknorpeln und den Knorpeln der Synchondrosen stellt sich die Erweichung nicht selten in höherem Alter ein, und zwar sowohl in den oberflächlichen, als in den dem Knochen zugekehrten Lagen. Sehr häufig ist sie auch ein Begleiter chronischer Entzündungen und sie spielt danach in der Gruppe der chronischen Arthritis (s. diese) eine sehr wichtige und bedeutsame Rolle.

Liegt der erweichende Knorpel an einer Stelle, an welcher aus der Nachbarschaft blutgefässehaltiges Gewebe hineinwachsen kann, also z.B. in der Nähe des Knochenmarkes oder des Perichondrium, so werden die Defecte früher oder später durch Gefässe und Zellen ausgefüllt, und es bildet sich an Stelle des untergehenden Knorpels Markgewebe und häufig auch Knochengewebe. Rippenknorpel, welche in ihrem Inneren erweichte Stellen enthalten, sind daher überaus häufig zugleich theilweise verknöchert.

Gegen Druck ist der Knorpel sehr widerstandsfähig. Daher kommt es, dass Aortenaneurysmen, welche gegen die Wirbelsäule oder die Rippen andrängen und im Knochen tiefe Defecte verursachen, den Knorpel nicht sichtlich verändern. Bei sehr lange anhaltendem pathologischen Druck kann der Knorpel sich zerfasern und in Bindegewebe umwandeln. Ebenso führt auch eine dauernde Aufhebung eines auf dem Knorpel lastenden normalen Druckes zu Knorpeltrübung und Zerfaserung.

Eiternde und granulirende Entzündungen führen leicht zu Knorpel-

usuren, Knorpelcaries und Knorpelnekrose.

Die bindegewebigen Bestandtheile der Diarthrosen und Synarthrosen sind ähnlichen Veränderungen unterworfen wie der Knorpel.

Verfettung der Zellen, Pigmentirung, amyloide Degenerationen (Weichsel-BAUM), Verkalkung, Incrustationen mit Uraten, Zerfall und Ulcerationen kommen unter denselben Bedingungen vor wie am Knorpel.

Literatur über degenerative Veränderungen an den Knorpeln der Gelenke und der Knorpelfugen.

Ecker, Erweichung des Knorpels, Arch. f. phys. Heilk. II 1843.

Flesch, Untersuch über die Grundsubstanz des hyalinen Knorpels, Würzburg 1880. Godisir, Erweichung des Knorpels, Anat. and pathol. Researches, 1845.

Gurlt, Beitr. z. pathol. Anat. d. Gelenkkrankheiten, Berlin 1853.

Moll, Exper. Unters. üb. den anat. Zustand d. Gelenke bei andauernder Immobilisation ders., Berlin 1885.

Solger, Ueber das verschiedene opt. Verhalten des Gelenkknorpels nach Einwirkung von Alkohol. Virch. Arch. 102. Bd, 1885.

Tillmans, Structur des Knorpels, Arch. f. Anat. 1877. Virchow, Amyloidentartung des Knorpels, Würzburg. Verhandl. VII, sein Arch. 8. Bd., und Cellularpath. 4. Auft. 1871, und Knorpelerweichung, sein Arch. 4. Bd. Zahn, Pigmentablagerung im Knorpel, Virch. Arch. 72. Bd.

Verfällt die Grundsubstanz des Knorpels der Auflösung, und sind die Zellen des Knorpels noch lebensfähig, und dringen gleichzeitig mit oder kurz nach der Verflüssigung des Knorpels Blutgefässe in den Erweichungsbezirk, so können die Zellen sich erhalten (Fig. 113 c) und weiterhin einen integrirenden Bestandtheil des an Stelle des Knorpels tretenden Gewebes (b) darstellen.

Fig. 113. Metaplasie des Knorpels im Schleimgewebe bei Arthritis fungosa. a Hyaliner Knorpel. b Aus verzweigten Zellen bestehendes Gewebe. c Durch Auflösung der Knorpelgrundsubstanz frei gewordene Knorpelzellen, welche in Schleimgewebszellen übergehen. In MÜLLER'scher Flüssigkeit gehärtetes, mit Hämatoxylin gefärbtes, in Kanadabalsam eingelegtes Präparat. Vergr. 400.

Am häufigsten bildet sich aus dem Knorpel Schleimgewebe, d. h. ein Gewebe aus verzweigten Zellen (b), zwischen denen eine mucinhaltige Flüssigkeit liegt. Sammeln sich späterhin zwischen dem Maschenwerk des Zellgerüstes vom Blut zugeführte oder aus der Umgebung hineingewucherte Zellen an, so gewinnt das Gewebe mehr und mehr den Charakter von lymphoidem Knochenmark. Durch Umwandlung der Stützzellen in Fettzellen bildet sich Fettmark. Treten reichlichere Mengen von Fibrillen auf, so bildet sich fibrilläres Bindegewebe.

Diese Umwandlungsprocesse kommen am Knorpel der Gelenke sehr häufig vor, und zwar sowohl in Form selbständig verlaufender, meist seniler Ernährungsstörungen als auch als Begleiterscheinung zahlreicher chronischer Entzündungsprocesse.

Wird der Knorpel von dem angrenzenden Markgewebe aus mit gefässhaltigen Markräumen durchsetzt, so gehen die zwischen letzteren stehen bleibenden Knorpelbalken nicht selten direct in Knochengewebe

über. Es tritt also an Stelle des Knorpels spongiöser Knochen.

Bei manchen chronischen Ernährungsstörungen im Gebiete der Gelenke und Synchondrosen geht der hyaline Knorpel direct in Faser-knorpel und schliesslich in gewöhnliches, parallelfaseriges, welliges oder mehr geflechtartiges Bindegewebe über, so namentlich bei Polyarthritis chronica rheumatica (vergl. § 80), sowie bei Heilung tuber-

culöser Gelenkerkrankungen.

Achnliche Umwandlungen, wie sie der Knorpel einzugehen im Stande ist, treten auch im Bindegewebe der Gelenke, der Syndesmosen und der Nähte auf. So können z. B. die Gelenkzotten durch reichliche Fettaufnahme in Fettgewebe sich umwandeln. Knochenbildung kommt namentlich in den Nähten vor und ist dort ein physiologischer Process. Pathologisch wird er erst dadurch, dass er früher als in der Norm sich einstellt (vergl. § 60) oder auch an Syndesmosen auftritt, die sich gewöhnlich das ganze Leben hindurch erhalten. An den bindegewebigen Theilen stellt sich Knochenbildung namentlich im Gefolge chronischer Entzündungen ein.

2. Regenerative und hypertrophische Wucherungen an den Geweben der Gelenke. Heilung von Kapsel- und Knorpelwunden, Knorpelbrüchen, traumatischen Distorsionen, Luxationen und Resectionen. Bildung von Ankylosen und von neuen Gelenken.

§ 72. Regenerative Wucherungen kommen sowohl an den knorpeligen als an den bindegewebigen Bestandtheilen der Gelenke vor, erreichen aber nur an letzteren eine erhebliche Ausbreitung, während der Wiederersatz verloren gegangenen Knorpels ein höchst unvollkommener zu

sein pflegt.

Hypertrophische Wucherungen können sowohl an den knorpeligen als auch bindegewebigen Bestandtheilen auftreten und an beiden Stellen eine ganz bedeutende Mächtigkeit erreichen. Sie treten theils in diffuser, theils in umschriebener Ausbreitung auf, bilden am Knorpel meist höckerige Prominenzen, an der Gelenkkapsel und der Synovialmembran theils diffuse Verdickung, theils auch wieder papilläre Excrescenzen und sind eine der wichtigsten Erscheinungen jener Erkrankung, welche als Arthritis chronica deformans (siehe § 79) bezeichnet wird. Im Uebrigen kommen hypertrophische Wucherungen der bindegewebigen Bestandtheile namentlich im Anschluss an Gelenkentzündung sowie im Verlauf der Gelenktuberculose vor. Sie führen theils zu Bildung neuen Bindegewebes, zum Theil indessen auch zu Bildung von Knorpel- und Knochengewebe.

Wird der Rippenknorpel in irgend einer Weise verletzt, so stellen sich in der Knorpelwunde meist lediglich degenerative Veränderungen

ein, welche in Quellung der Zellen, Vacuolenbildung, körniger Trübung, Verfettung und Zerfall bestehen. Nur selten und nur bei jungen Individuen stellt sich in der Nachbarschaft der Degenerationszone eine Wucherung ein, die stets sich in bescheidenen Grenzen hält. Ein Rippenknorpelbruch heilt danach nicht durch regenerative Wucherung des Knorpels, sondern es werden die Bruchstücke lediglich durch eine vom Perichondrium ausgehende Wucherung wieder vereinigt, welche nur Bindegewebe und Knochen, aber keinen Knorpel producirt.

Wird innerhalb eines Gelenkes ein Knorpelstück durch ein Trauma abgesprengt, so ersetzt sich der dadurch entstehende Defect nicht oder wenigstens nur höchst unvollkommen wieder durch Knorpel. Reicht er bis auf die Spongiosa des Knochens oder liegt er in der Nachbarschaft des Periostes, so füllt er sich von den genannten Geweben aus mit Bindegewebe, doch bleibt auch hierbei meist eine Vertiefung zurück. Dasselbe ist der Fall, wenn der Bruch gleichzeitig den Knochen und die Knorpeldecke betrifft.

Vom Gelenkende abgesprengte Knorpelstücke oder mit Knorpel bedeckte Knochenstücke heilen, falls sie beweglich sind, am Orte der Loslösung nicht wieder an, sondern bilden entweder freie Gelenkkörper oder Gelenkmäuse, oder lagern sich der Synovialmembran an, werden durch Gefäss- und Bindegewebsneubildung an derselben festgeheftet und mit einer Bindegewebslage überzogen. Nach v. Recklinghausen kann sich auch an der Oberfläche der freien Gelenkkörper ein feinfaseriges Bindegewebe mit kleinen Zellen auflagern.

Wird ein Gelenk von einem Trauma betroffen, so kommt cs in der Kapsel theils zu Quetschungen und Zerrungen, theils zu mehr oder minder umfangreichen Continuitätstrennungen des Gewebes. Bei den Distorsionen werden die Gelenkbänder übermässig gezerrt und gedehnt und theilweise eingerissen. Bei den als traumatische Luxation oder Verrenkung bezeichneten Läsionen werden die verschiedenen Knochenenden entweder vollständig oder zum Theil (Subluxation) aus ihrer gegenseitigen Lage und ihrer typischen physiologischen Anordnung gebracht. Diese Lageveränderungen sind natürlich nur durch eine erhebliche Gewebszerreissung möglich; bei vollkommenen Luxationen ist dieselbe so bedeutend, dass der Gelenkkopf durch den Riss in der Gelenkkapsel nach aussen tritt. Zuweilen werden gleichzeitig auch die Gelenkknorpel und der Knochen verletzt (complicirte Luxationen).

Die nächsten Folgen der Verletzung sind, ähnlich wie bei der Knochenfractur, mehr oder minder starke Blutungen aus den zerrissenen Gefässen und weiterhin Entzündungen, welche zu einer Ansammlung von Exsudat in den Gelenken und zu einer Infiltration der Gelenkkapsel und deren Umgebung führen. Gesellt sich zu der Verletzung keine Infection, eine Complication, die namentlich bei Gelenkverletzungen und Luxationen mit perforirenden Hautwunden eintritt, so pflegt die Entzündung zu keiner Zeit einen hohen Grad zu erreichen und wird früher oder später wieder rückgängig; die Extravasate und Exsudate werden wieder resorbirt. Nur in sehr seltenen Fällen kommt es vor, dass in den Gelenkhöhlen kleine Reste der Extravasate liegen bleiben, welche später unter dem Einfluss einwandernder Zellen zu dichten bin dege websähnlichen freien Gelenkkörpern mit kleinen Zellen werden.

Wird bei Luxationen das verrenkte Glied wieder an die rechte Ziegler, Lehrb, d. spec. path. Anat. 6, Auft.

Stelle gebracht, so stellen sich sehr bald in der Kapsel regenerative Wucherungen ein, durch welche der Kapselriss wieder geschlossen und die zerrissenen Bänder wieder vereinigt werden. Das neue Gewebe ist ein zelliges Keimgewebe, welches im Laufe der Zeit in ein Bindegewebe übergeht, das dem alten Kapselgewebe gleich ist. Zuerst wird Gewebe im Ueberschuss gebildet. Nach Monaten und Jahren kann die Kapsel wieder ein normales Aussehen zeigen. In ähnlicher Weise heilen auch Gewebsläsionen, welche durch Distorsionen, Quetschungen, Stichwunden etc. entstanden sind; ebenso auch zerrissene Synarthrosen. mortificirte Gewebe werden resorbirt. Gleichzeitig vorhandene Fissuren und Fracturen der intraarticulär gelegenen Knochen heilen in der in § 51 angegebenen Weise.

Literatur über Regeneration von Knorpel und Heilung von Knorpelbrüchen.

Barth, Centralbl. f. d. med. Wiss. 1869. Böhm, Beitr. z. norm. u. path. Anat. d. Gelenke, I.-D. Witrzburg 1868. Ewetzky, Unters. a. d. pathol. Institut in Zürich III, Leipzig 1875. Flesch, Unters. über die Grundsubst. d. hyal. Knorp., Würzburg 1880. Genzmer, Virch. Arch. 67. Bd. Heitzmann, Wiener med. Jahrb. 1872. Schwalbe, Sitzungsber. d. Jen. Gesellsch. f. Med. u. Naturw. 1878. Spite, Contrib. à l'étude des fract. compl. des cartil. diarthrod., Paris 1881. Tizzoni, Arch. per le Science med. II 1877.

§ 73. Werden die Enden von zwei durch ein Gelenk unter einander verbundenen Knochen durch Resection entfernt und die einander gegenüberliegenden abgesägten Knochenenden untereinander in feste Verbindung gebracht, so stellt sich (bei Ausschluss von Infection) im Wundgebiet eine Wucherung ein, welche sich durchaus an jene anschliesst,* welche nach einfachen Knochenfracturen auftritt und nur dadurch von letzteren sich unterscheidet, dass die Entwickelung von Keimgewebe sich in bescheidenen Grenzen hält. Werden durch das vom Periost und dem Knochenmark gelieferte Gewebe die Knochen dauernd fest untereinander verbunden, so bezeichnet man den dadurch gegebenen Zustand als Ankylose. Besteht das die Knochen verbindende Gewebe lediglich aus Bindegewebe, so nennt man dies eine bindegewebige, ist auch Knochen gebildet worden, eine knöcherne Ankylose.

Werden die Enden zweier einander gegenüberliegenden resecirter Knochen nicht in feste Verbindung gebracht und in geeigneter Weise behandelt, so werden die beiden Knochen durch ein Gewebe untereinander verbunden, welches andauernd eine Bewegung der betreffenden Extremitätentheile gestattet; es bildet sich danach ein mehr oder weniger vollkommenes neues Gelenk, eine Nearthrose.

An den Resectionsenden stellt sich zunächst eine Knochenresorption und Apposition ein, durch welche dieselben mehr oder weniger umgestaltet werden. Im Ganzen ist die Knochenproduction im resecirten Knochen gering, sie kann indessen vom Periost unterstützt werden. Unter Umständen nehmen im Laufe von Monaten die Enden Formen an, welche in ihrer Configuration an normale Gelenke erinnern.

Schon frühzeitig bedecken sich die freien Knochenflächen mit Bindegewebe, welches theils aus dem Knochen herauswächst, theils, und zwar seiner Hauptmasse nach, vom Periost stammt und von der Peripherie

Die einander gegenüberliegenden Bindegewebslagen können unter-

einander verwachsen und, falls das Gelenk stets in derselben Lage gehalten wird, eine feste Vereinigung der Knochenenden herbeiführen. Bei geeigneter Veränderung der Lage der betreffenden Knochen bildet sich indessen nicht selten eine einfache oder durch Verwachsungsmembranen in mehrere Hohlräume abgetheilte glattwandige Höhle, welche die Rolle einer neuen Gelenkhöhle übernimmt und sogar eine synoviaartige Flüssigkeit enthält.

Das Gewebe, welches die Knochenenden bedeckt, ist meist ein dichtes, derbes Bindegewebe. Bei jungen Individuen entwickelt sich indessen (Lücke, Czerny, Weichselbaum) zuweilen auch hyaliner und faseriger Knorpel. Unter Umständen kann derselbe sogar einen grossen

Bajardi, Arch. ital. de biol. I.

Theil der Oberfläche einnehmen. Nach Resection des Gelenkkopfes bei Erhaltung der Pfanne gestalten sich die Verhältnisse ähnlich den oben geschilderten.

Literatur über Neubildung von Gelenken nach Gelenkresectionen.

Beck, v. Langenbeck's Arch. V. Czerny, ib. XIII. Doutrelepont, ib. IX, und Berl. klin. Wochenschr. 1867. Jagetho, Dtsch. Zeitschr. f. Chir. IV. v. Langenbeck, v. Langenbeck's Arch. XVI. Lücke, v. Langenbeck's Arch. 111. Neudörfer, ib. XI. Ollier, Traité de la régén. des os II, Paris 1867, et Rev. de chir. I. Sander, v. Langenbeck's Arch. XI. Schömaker, ib. XVII. Syme, Lancet, 1855. Wagner, Ueber den Heilungsprocess nach Resection der Knochen, Berlin 1852. Weichselbaum, v. Langenbeck's Arch. XVI.

§ 74. Werden durch krankhafte Processe, z. B. durch Entzündungen, mehr oder minder umfangreiche Theile der Gelenke zerstört, während zugleich oder späterhin sich an anderen Theilen Wucherungsvorgänge einstellen, so werden die untereinander gelenkig verbundenen Knochen sehr häufig in dieser oder jener Lage gegeneinander fixirt, es bildet sich eine intracapsuläre Ankylose. Werden die Knochen total festgestellt, so nennt man dies eine Ankylosis completa s. vera, sind sie noch beweglich, eine Ankylosis incompleta s. spuria.

Am häufigsten erfolgt dies zunächst dadurch, dass vom Limbus des Gelenkes Bindegewebe über die mehr oder weniger veränderte Gelenkfläche hinüberwächst und sowohl mit dem darunterliegenden Gewebe, als auch mit der gegenüberliegenden Gelenkfläche, resp. mit der die Gelenkfläche bedeckenden neu gebildeten Gewebsmasse verwächst. durch die voraufgegangenen Processe der Knorpel nur zum Theil verloren gegangen, so dass also der Knochen noch mit Knorpel bedeckt ist, so verwächst das über die Gelenkfläche wuchernde gefässhaltige Bindegewebe (Fig. 114 e f) mit dem Knorpel (a). In den meisten Fällen verfällt alsdann die Grundsubstanz der angrenzenden Knorpellage der Auflösung ($c\ c_1$), so dass der Knorpel zunächst durch Schleimgewebe $(b\ b_1)$ und dann durch Bindegewebe substituirt wird, doch kann der Knorpel unter Zerfaserung der Grundsubstanz sich auch direct in Bindegewebe umwandeln. Durch diese Vorgänge entsteht eine Ankylosis

fibrosa intercartilaginea (Fig. 115). Ist die Menge des Bindegewebes, welches den Knorpel vereinigt, sehr gering, so kann man die Verbindung auch eine Ankylosis cartilaginea bezeichnen.



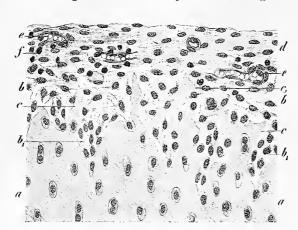

Ist der Knorpel der Gelenkflächen durch krankhafte Processe ganz zu Grunde gegangen, so kann eine Verwachsung der Gelenkflächen durch Bindegewebe sowohl durch eine vom Gelenkrande, als auch durch eine vom Knochenmark ausgebende Wucherung vermittelt werden. Der Effect ist in beiden Fällen eine Ankylosis fibrosa interossea.

Fig. 114. Ueberwachsung der Gelenkfläche mit Bindegewebe und Metaplasie der oberflächlichen Lagen des Gelenkknorpels in Schleim- und Bindegewebe bei tuberculöser Periarthritis und Arthritis des Fussgelenkes. a Hyaliner Knorpel. b b_1 Schleimgewebe. c c_1 Zwischen dem vordringenden Schleimgewebe stehengebliebener hyaliner Knorpel. d Bindegewebe. e Blutgefässe. In Müller'scher Flüssigkeit und Spiritus gehärtetes, mit Hämatoxylin und Karmin gefärbtes, in Kanadabalsam eingeschlossenes Präparat. Vergrösserung 100.

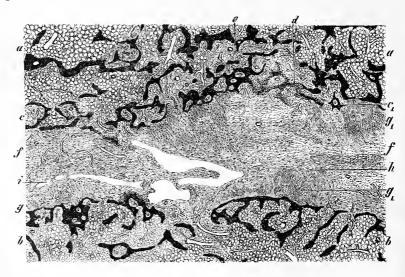

Fig. 115. Ankylosis fibrosa intercartilagnea. Schnitt aus dem Tibiotarsalgelenk. a Spongiosa der Tibia. b Spongiosa des Astragalus. c c₁ Neugebildetes Knochengewebe. d In Bildung begriffenes Knochengewebe. e Fettfreies, gefäss- und zellreiches Knochenmark. f Aus den Gelenkknorpeln entstandenes gefässhaltiges Bindegewebe. gg₁ Reste des Gelenkknorpels. h Faserknorpel. In MÜLLER'scher Flüssigkeit und Alkohol gehärtetes, in Pikrinsäure entkalktes, mit Hämatoxylin und Karmin gefärbtes, in Kanadabalsam eingeschlossenes Präparat. Vergr. 12.

Wird der Knorpel der Gelenkflächen nur theilweise zerstört, so dass von demselben noch Inseln vorhanden sind, so entsteht durch die theils vom Gelenkrande, theils vom Knochenmark aus erfolgenden Verwachsungen eine Ankylose, die man als Ankylosis fibrosa partim interessea partim interessea partim interessea.

Werden die Knorpel der Gelenkenden zerstört, so kann an den von Knorpel entblössten Stellen sich nicht nur Bindegewebe, sondern auch Knochengewebe entwickeln. Kommt dasselbe mit neu sich bildendem Knochengewebe der gegenüberliegenden Gelenkfläche in Verbindung, so entsteht eine Ankylosis ossea (Fig. 116). Der Knochen kann dabei sowohl direct aus wucherndem Keimgewebe, als auch erst secundär in einer knorpelig-fibrösen Ankylose (Fig. 115 d) entstehen. Die knöcherne Verbindung wird bald nur durch einzelne Knochenspangen, bald durch eine complete Verschmelzung der Spongiosa des Gelenkkopfes (Fig. 116 d) mit derjenigen der Pfanne (ef) vermittelt, so dass mitunter die Stelle, wo früher die Gelenkhöhle lag, kaum mehr zu erkennen ist.



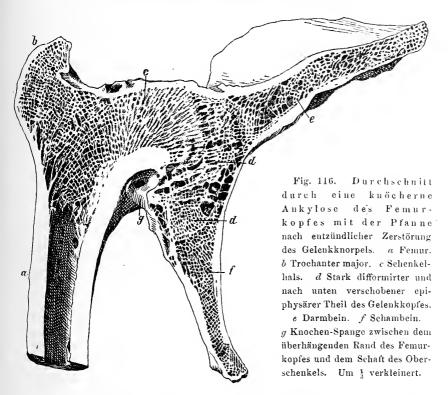

Die verschiedenen Formen der intracapsulären Ankylose können sich untereinander verbinden, so dass gemischte Formen von Ankylosen entstehen, in denen die Verbindung durch Knochen, Knorpel und Bindegewebe hergestellt wird.

Werden Gelenkenden durch ossificirende Wucherung stark difformirt, so kann unter Umständen dadurch die normale Beweglichkeit der Knochen gehemmt und schliesslich aufgehoben werden, so dass eine Difformationsankylose entsteht (vergl. Arthritis deformans § 79).

Gelenke können auch durch Kapselverdickung und Schrumpfung schwer beweglich oder unbeweglich werden. Eine solche Feststellung der Knochen, welche namentlich an den Fingern vorkommt,

bezeichnet man am besten als Kapselankylose.

Endlich kann auch eine Veränderung der Umgebung eines Gelenkes, schwielige Verdickungen des Bindegewebes, Verwachsung der Sehnen und Muskeln, Neubildung von Knochenspangen, Muskellähmungen etc. eine Bewegungshemmung oder eine Unbeweglichkeit eines Gliedes verursachen. In diesem Falle spricht man von einer extracapsulären Ankylose.

Lücke gibt an, dass das fibröse Gewebe der Ankylose eine Umwandlung in Knorpel eingehe, und Willems lässt auch Granulationsgewebe, das sich über die Gelenkfläche verbreitet, in Knorpel übergehen. Ich habe sehr verschiedene Formen von Ankylose untersucht und nichts gefunden, was eine solche Deutung rechtfertigen würde. Ich bin der Ansicht, dass die in der Verwachsung eingeschlossenen Knorpelinseln Reste

des ursprünglichen Gelenkknorpels sind.

HÜTER bezeichnet nur den Zustand der absoluten Unbeweglichkeit der Gelenke als Ankylose. Die behinderte Beweglichkeit nennt er Contractur und unterscheidet je nach der Genese arthrogene, myogene und cicatricielle Formen. Die myogenen entstehen durch Veränderungen der Muskeln, die cicatriciellen durch Verkürzung und Verhärtung des paramusculären, paratendinösen und subeutanen Bindegewebes. Unter den arthrogenen Contracturen und Ankylosen unterscheidet er: 1) congenitale Contracturen bei Störungen im Centralnervenapparate, bei defecter Entwickelung der Extremität und bei fehlerhafter Entwickelung der Gelenke, 2) entzündliche Contracturen durch Schrumpfung der Synovialis, 3) Ankylosen und Contracturen durch synoviale Ueberzüge (fibröse Verwachsungen) der Gelenkflächen und durch Verwachsung der Knorpel, 4) knöcherne und bindegewebige Ankylosen, 5) Contracturen durch entzündliche Veränderungen der Gelenkflächen und der Gelenkkörper, 6) Contracturen durch Synovitis serofibrinosa und purulenta, 7) Contracturen durch Synovitis hyperplastica, 8) Contracturen durch Chondritis und Ostitis. 9) Contracturen durch Gelenkverletzung, 10) Contracturen durch pathologische Umbildung der Gelenke während des extrauterinen Lebens, 11) Contracturen bei Polyarthritis (Polyarthritis rheumatica und P. deformans).

Literatur über Ankylose.

Albert, Med. Jahrb. III 1873.

Hüter, Klinik d. Gelenkkrankh. 1877.

Köster, Verh. der Würzburger med-phys. Ges. 1872.

Lücke, v. Langenbeck's Arch. III. Martini, Centralbl. f. d. med. Wiss. 1872.

Paschen, Dtsch. Zeitschr. f. Chir. 1874.

Volkmann, Observat. anatom., Lipsiae 1857, und Handb. d. Chirurg. v. Pitha und Billroth II 1872.

Weber, O., Virch. Arch. 13. Bd.

Willems, Ueber knorpel. Ankylose, In.-Diss. Bonn 1880.

§ 75. Wird eine Luxation nicht reponirt, so dass das verrenkte Glied dauernd in einer abnormen Lage bleibt, so stellen sich an den betroffenen Gelenktheilen Veränderungen ein, welche je nach der Lage und den Verhältnissen, unter denen sich der Gelenktheil befindet, ein verschiedenes Ergebniss liefern.

Die Pfanne oder das Gelenkende, welches ausser Verbindung mit einem distal gelegenen Knochen gesetzt ist, bedeckt sich mit Bindegewebe, welches grösstentheils von der zerrissenen Gelenkkapsel, zum Theil auch von den Weichtheilen der Nachbarschaft stammt und sich der Oberfläche des Knorpels aulegt. Der letztere selbst erleidet im Laufe der Zeit eine Auffaserung und wandelt sich in seinen oberflächlichen Lagen in Bindegewebe um, welches mit dem darüber liegenden Gewebe

verwächst. Durch Knochenapposition wird gleichzeitig die Pfanne verkleinert (Fig

117 a).

Ein ähnliches Schicksal kann auch das proximale Ende des verrenkten Gliedes erleiden, falls dasselbe frei in den Weichtheilen liegt und nicht an der Oberfläche irgend eines Knochens eine Stütze erhält. Ist dagegen letzteres der Fall, so können sich Wucherungen einstellen, die entweder zu einer Ankylose (Fig. 118) oder zur Bildung eines neuen Gelenkes (Fig. 117b) führen.

Am Orte, wo die luxirten Knochen sich anstemmen, pflegt zunächst eine grubige Vertiefung im gedrückten Knochen sich zu bilden, welche als eine Druckatrophie anzusehen ist. Sie ist indessen meist sehr gering und kann (v. Langenbeck) auch vollkommen fehlen.

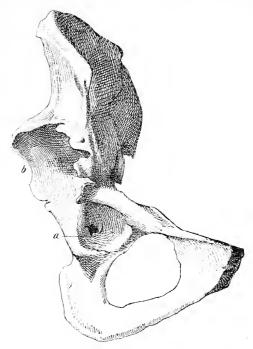

Fig. 117. Nearthrose des Hüftgelenkes. a Verkleinerte alte Pfanne. b Neugebildete Pfanne. Auf die Hälfte verkleinert.

Schon bald nach Anlagerung des verrenkten Gliedes beginnt das Periost in der nächsten Nachbarschaft der gedrückten Stelle zu wuchern, und nach Wochen bildet sich um den angelagerten Gelenkkopf ein knöcherner Wall, eine Art Pfanne, welche nach aussen von der Faserschicht des Periostes bedeckt ist (Fig. 117 b).

Während dies am stützenden Knochen geschieht, entsteht um das Gelenkende des verrenkten Gliedes eine Bindegewebshülle, welche theils von den Resten der alten Kapsel, theils von den umgebenden Weichtheilen gebildet wird, sich mit der Oberfläche des wuchernden Periostes

verbindet und so zu einer neuen Gelenkkapsel sich gestaltet.

Bleibt der verrenkte Knochen in der Zeit, in welcher sich die eben geschilderten Vorgänge abspielen, unbewegt, so pflegt sich zwischen seinem Gelenkende und dem stützenden Knochen eine feste fibröse oder auch knöcherne Verbindung (Fig. 118) herzustellen, und es geht ein Theil des Gelenkknorpels in Bindegewebe oder auch in Knochen über. Es bildet sich also eine Ankylose, d. h. eine feste Vereinigung der aneinanderstossenden Knochen.

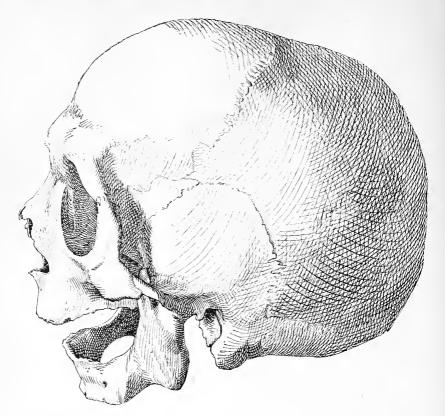

Fig. 118. Knöcherne Ankylose des Gelenkfortsatzes des Unterkiefers mit dem Tuberculum articulare, entstanden nach einer unreponirt gebliebenen Luxation des Unterkiefers.

Wird in der Zeit der Heilung das verrenkte Glied bewegt, so kann sich ein mehr oder minder vollkommenes neues Gelenk, eine Nearthrose, bilden. Pfanne (Fig. 117b) und Kapsel dieses neuen Gelenkes entstehen dabei in der beschriebenen Weise. Allein in diesem Fall bleibt die Gelenkfläche des alten Gelenkendes und der neuen Pfanne frei von Verwachsungen, oder es sind wenigstens die Verwachsungen nur partiell und locker genug, um eine Bewegung des verrenkten Gliedes zu gestatten. Gleichzeitig wird die Oberfläche des freibleibenden Theiles der Pfanne glatt, während der freibleibende Theil des alten Gelenkknorpels sich erhält. Zwischen beiden bildet sich eine nach aussen von der neuen Gelenkkapsel begrenzte Höhle, welche mit flachen Bindegewebszellen ausgekleidet ist und eine zähe, fadenziehende Flüssigkeit, Synovia, enthält. Mitunter bildet sich weiterhin im Bindegewebe der Pfanne Knorpel, so dass das neue Gelenk in seiner Zusammensetzung sich einem normalen Gelenke in hohem Maasse nähert.

Literatur über Bildung von Nearthrosen.

Bajardi, Arch. per le Scienze med. IV.
Billroth, Allg. chir. Pathol., Berlin 1883.
v. Froriep, Veraltete Luxationen, Weimar 1834.
Grinewsky, Centralbl. f. Chir. 1879.

Hüter, Klin. der Gelenkkrankheiten, Leipzig 1877. Israel, v. Langenbeck's Arch. XXIX. Küster, ib. XXIX. v. Langenbeck, Deutsche Klin. I 1864. Malgaigne, Traité des fractures et des lux. II, Paris 1855.

3. Die acuten und die chronischen Gelenkentzündungen.

§ 76. Die acuten Entzündungen der Gelenke sind theils traumatische, theils hämatogene, theils secundär an Erkrankungen der Nachbarschaft sich anschliessende Affectionen und sind im letzteren Falle am häufigsten Folgezustände von entzündlichen infectiösen Knochenerkrankungen. Die hämatogenen Entzündungen sind meistens infectiöser Natur und treten vornehmlich bei jenen Infectionskrankheiten auf, die als polyarticulärer Gelenkrheumatismus, Pyämie, Scharlach, Masern, Typhus abdominalis und als Tripper bezeichnet werden. Für den acuten polyarticulären Gelenkrheumatismus sind Gelenkentzündungen pathognomonisch. Bei den anderen Infectionskrankheiten handelt es sich dagegen um ausnahmsweise auftretende Wirkungen des specifischen Giftes, zum Theil auch um pyämische Secundärinfectionen. Bei der als acute septische Osteomyelitis und Periostitis bezeichneten pyämischen Infection tritt die Gelenkentzündung theils gleichzeitig mit den Knochenaffectionen, theils erst secundär auf.

An der entzündlichen Erkrankung ist in erster Linie das gefässhaltige Gewebe der Synovialmembran betheiligt, sie ist also in erster Linie eine Synovitis; es werden indessen oft auch die Gelenkbänder und die Umgebung der Gelenke, ferner auch der Knorpel in Mitleidenschaft gezogen, und es hat dies Veranlassung gegeben, auch von Parasynovitis (HUTER), und von Chondritis zu sprechen. Sind die Synovialis, die Bänder, der Knorpel und auch der angrenzende Knochen erkrankt, so bezeichnet man den Zustand wohl auch als Panarthritis (Volkmann, Hüter). Bei leichteren Entzündungen kann sich der Process auf die Synovialis beschränken, die dabei der Sitz congestiver Hyperämieen und exsudativer Vorgänge Bei schwereren Entzündungen treten sehr gewöhnlich Knorpelveränderungen auf, namentlich wenn der krankhafte Zustand längere Zeit anhält, und es kommt zu Trübung, Zerfaserung und Auflösung der Knorpelgrundsubstanz, so dass Defecte im Knorpel entstehen und man von Knorpelusuren und Knorpelcaries sprechen kann. Nicht selten kommt es auch zu mehr oder minder ausgebreiteten Knorpelnekrosen, namentlich bei eiterigen und tuberculösen Processen, die auch auf das subchondrale Knochenmark übergreifen und den Ernährungsboden des Knorpels zerstören. Durch Loslösung nekrotischer Knorpelstücke bildet sich ein Knorpelsequester.

Unter den acuten Entzündungen der Gelenke lassen sich je nach der Beschaffenheit des Exsudates zwei Formen unterscheiden, die seröse

und die eiterige.

Die Arthritis oder Synovitis serosa oder der Hydrops articulorum acutus ist durch die Ausschwitzung einer serösen Flüssigkeit, welche zarte Fibrinflocken enthält, ausgezeichnet und bedingt danach auch eine mehr oder minder erhebliche Schwellung des Gelenkes. Sind die Fibrinniederschläge in der Flüssigkeit reichlicher, so kann man den Process als Synovitis sero-fibrinosa bezeichnen. Die Synovialmembran mit ihren Zotten und Falten ist mehr oder weniger injicirt und geschwellt. Zuweilen enthält sie kleine Extravasate.

Bei der Arthritis s. Synovitis acuta purulenta, dem Empyem des Gelenkes, wird aus der Synovialmembran eine eiterige oder eiterigfibrinöse Flüssigkeit abgesondert, welche sich der Synovia beimischt. Die Synovialmembran selbst und die Gelenkbänder sind geschwellt und zellig infiltrirt. Bei reichlicher Diapedese rother Blutkörperchen kann die Innenfläche eine dunkelrothe Farbe erhalten. Die eiterige Synovitis kann aus der serösen oder der serös-fibrinösen Form hervorgehen, setzt indessen nicht selten von Anfang an als solche ein. Die seröse Synovitis tritt am häufigsten am Kniegelenk auf, ohne dass eine bestimmte Ursache namhaft gemacht werden könnte. In anderen Fällen handelt es sich um infectiöse Processe, die Schwellung ist meist wenig schmerzhaft. Bei starker Dehnung der Gelenkkapsel können Verschiebungen der Gelenkenden, intracapsuläre Spontanluxationen, vorkommen.

Der acute polyarticuläre Gelenkrheumatismus ist durch schmerzhafte Schwellung mehrerer Gelenke ausgezeichnet. Bei der durch Ablagerung von Harnsäure bedingten Arthritis urica bilden sich sehr schmerzhafte Schwellungen, welche mit Vorliebe an den Metatarso-Phalangealgelenken der grossen Zehen (Podagra) und an den Fingergelenken (Chiragra) auftreten und dadurch ausgezeichnet sind, dass stets zugleich auch die angrenzenden Theile des Periostes, der Sehnen,

der Bänder und der Haut entzündet sind.

Die gonorrhoischen, die pyämischen, die puerperalen, die scarlatinösen und morbillösen Entzündungen sind meist eiterige Formen. Die gonorrhoische kommt fast nur am Kniegelenke vor, die andern

können verschiedene Gelenke ergreifen.

Die acuten Gelenkentzündungen gehen meist in Heilung über. Seröse Exsudationen in das Kniegelenk kehren indessen leicht wieder und können auch zu einem chronischen Leiden werden. So kann es z. B. nach acutem Gelenkrheumatismus zu bindegewebigen hyperplastischen Wucherungen der Synovialmembran und zu fibröser Umwandlung des Knorpels und schliesslich zu knorpelig-fibröser Ankylose kommen (vergl. § 74). Bei eiterigen Entzündungen können die Entzündungserscheinungen im Laufe der Zeit sich steigern, die Verdickung der Synovialmembran nimmt zu, die Innenfläche bedeckt sich mit eiterig-fibrinösen Auflagerungen, und auch die Kapselbänder werden infiltrirt (Panarthritis). Weiterhin beginnt die Synovialmembran zu vereitern, der Knorpel wird trübe, fasert sich auf oder wird stellenweise nekrotisch, in der Umgebung des Gelenkes bilden sich lymphangoitische Abscesse. Schliesslich kann die Entzündung auch auf den Knochen übergehen, so dass das Mark vereitert und die Knochenbalken der Caries und Nekrose verfallen. starker Verkleinerung des Gelenkkopfes und Erschlaffung oder partieller Zerstörung der Bänder kann es zu einer Verschiebung der Knochenenden, zu einer spontanen Luxation kommen.

In solchen Fällen ist natürlich eine Restitutio ad integrum nicht möglich. Es bildet sich, falls der Process noch zur Heilung kommt, Granulationsgewebe (secundäre Synovitis granulosa von Hüter)

und weiterhin Narbengewebe.

Werden durch letzteres die Gelenkenden untereinander fest verbunden, so bilden sich fibröse Ankylosen. Stellt sich bei der Heilung eine regenerative Knochenwucherung ein, so kommt es zu einer Ankylosis ossea.

Dauert eine eiterige Secretion in einem Gelenk längere Zeit an, ohne dass es zu erheblicher destructiver Veränderung kommt, so be-

zeichneu dies manche Autoren (Volkmann) als katarrhalische Synovitis.

In ähnlicher Weise wie Gelenke können auch Synchondrosen und Syndesmosen in Entzündung versetzt werden und vereitern. Werden sie völlig zerstört, so können die durch sie vereinigten Knochen auseinanderweichen.

Gelenkfracturen, Contusionen, Zerrungen, Verwundungen, Zerreissungen der Gelenkkapsel durch äussere Gewalten u. s. w. führen, wenn keine Infection hinzukommt, zu zellig-serösen oder fibrinösen oder blutigen Ergüssen in das Gelenk und zu mässiger Infiltration der Synovialmembran und der Kapselbänder. Dieselben Erscheinungen können sich auch einstellen, wenn bei irgend einer Bewegung Gelenkzotten oder etwa vorhandene freie Gelenkkörper eingeklemmt und gequetscht, die Gelenkbänder gleichzeitig stark gezerrt werden.

Derartige Entzündungen gehen meist rasch vorüber, können indessen, namentlich wenn sie sich häufiger wiederholen, zu dauernder Veränderung und zu chronischer Gelenkentzündung (§ 77, § 79) führen. In seltenen Fällen wird das Fibrin hämorrhagischer oder fibrinöser Gelenkergüsse nur unvollkommen resorbirt und wandelt sich durch eine Art Organisation in kleine, bindegewebeähnliche Körper um (v. Reck-LINGHAUSEN). Stich-, Hieb- und Schusswunden der Gelenke mit perforirenden Hautwunden verbunden, complicirte Luxationen, bei denen das Gelenk eröffnet und inficirt wird, führen meist zu schweren eiterigen und jauchigen Entzündungen, bei welchen nicht selten die Gelenkkapsel vereitert, der Gelenkknorpel ulcerirt und nekrotisch wird und der angrenzende Knochen der Caries und Nekrose verfällt.

Die Thatsache, dass manche Individuen von Kindheit an eine grosse Disposition zu serösen Ergüssen in die Kniegelenke besitzen und schon bei geringer Veranlassung, z. B. bei einem leichten Fehltritt, solche bekommen, dürfte wohl grösstentheils darauf zurückzuführen sein, dass die Synovialfalten und Zotten übermässig entwickelt sind und danach leicht eingeklemmt werden. Möglich, dass daneben auch noch die ganze Synovialmembran empfindlicher gegen Traumen ist als bei anderen Individuen.

In die Gelenke ergossenes Blut wird wahrscheinlich durch eine gesunde Synovialmembran an der Gerinnung verhindert, und es kann danach in einem wenig verletzten Gelenke ausgetretenes Blut lange flüssig bleiben, während bei ausgebreiteter Läsion der Gelenkkapsel und bei Entzündung bald Gerinnung eintritt.

Literatur über Gelenkentzündungen nach Scharlach, Angina und Diphtheritis.

Boeck, Tidsskr. f. pr. Med. II 1882. Bokay, Jahrb. f. Kinderheilk. XIX.

Fowler, Lancet II 1880.

Harkin, Dubl. Journ. LXXII 1881.

Henoch, Deutsche Med. Zeitung 1882, und Charité-Annalen VII.

Heubner und Bahrdt, Berlin. klin. Wochenschr. 1884. Krause, Berlin. klin. Wochenschr. 1884. Lasègue, Arch. gén. VI 1880.

Pauli, Berlin. klin. Wochenschr. 1883.

Stewart, Lancet I 1881.

Vohsen, C., Jahrb. f. Kinderheilk. N. F. XIX.

Literatur über Gelenkentzündung nach Typhus abdominalis.

Bäumler, Dtsch. Arch. f. klin. Med. III.

Betz, Memorabilien, 1872.

Griesinger, Infectionskrankheiten. Roser, Schmidt's Jahrb. 94. Bd. Seitz, Deutsche Klinik 1864.

Literatur über Gelenkentzündungen bei Tripper.

Hartley, New-York Med. Journ. XLV 1887, ref. Centralbl. f. Bakt. II 1889. Kammerer, Centralbl. f. Chir. 1884. Petrone, Rivista Clin. 1883.

Weitere Literatur in § 167 des ally. Theils.

Literatur über das Verhalten des Blutes in Gelenken.

Kocher, Centralbl. f. Chir. 1880. v. Langenbeck, Verhandl. der Dtsch. Gesellsch. f. Chir. X. Congress Riedel, Dtsch. Zeitschr. f. Chir. XII. Schede, Centralbl. f. Chir. 1877. Volkmann, ib. 1880.

§ 77. Was unter dem Begriff der chronischen Arthritis zusammengefasst wird, bildet nach Ausschluss der tuberculösen und syphilitischen Formen eine Anzahl von Processen, welche sich sowohl nach ihrem anatomischen Verlauf als nach ihrer Aetiologie wesentlich von einander unterscheiden. Da meistens sämmtliche Theile des Gelenkes in Mitleidenschaft gezogen werden, so gehören sie grösstentheils der Panarthritis (HUTER, VOLKMANN) an. Nach den anatomischen Merkmalen lassen sich 5 Formen, nämlich eine Arthritis chronica serosa, eine Arthr. chr. purulenta, eine Arthr. chr. ulcerosa sicca, eine Arthr. chr. deformans und eine Arthr. chr. ankylopoëtica aufstellen. Aetiologisch hält es schwer, eine bestimmte Zahl zu fixiren, doch kann man, wenn man alle infectiösen Formen in eine Gruppe vereinigt, 5 Formen unterscheiden, nämlich die Arthr. chr. senilis, die Arthr. chr. traumatica, die Arthr. chr. infectiosa, die Arthr. chr. neurotica und die Arthr. chr. urica.

Zwischen den einzelnen anatomischen Formen lassen sich scharfe Grenzen nicht ziehen, und es können unter Umständen gleichzeitig an verschiedenen Gelenken eines einzigen Individuums anatomisch verschiedene Formen vorkommen. Manche der hierher gerechneten Arthropathieen gehören überdies streng genommen nicht zu den arthritischen Processen oder wenigsten nur dann, wenn man den Begriff sehr weit fasst und auch senile Veränderungen, sowie alle jene destructiven und gewebebildenden Ernährungsstörungen, welche sich im Anschluss an acute

Entzündungen einstellen, hinzuzählt.

Die seröse und die eiterige Arthritis sind durch die Bildung eines freien Exsudates im Gelenke ausgezeichnet und bilden danach eine Krankheitsgruppe, welche zu den drei anderen, bei denen eine Vermehrung der im Gelenke vorhandenen Flüssigkeit fehlt, in einem gewissen Gegensatze stehen. Man könnte danach auch zwei Hauptformen chronischer Gelenkentzundungen unterscheiden, von denen die eine als Arthritis exsudativa, die andere als Arthritis sicca zu bezeichnen wäre.

Die Arthritis s. Synovitis chronica serosa oder der chronische Gelenkhydrops oder Hydarthros schliesst sich entweder an eine acute seröse Synovitis an, namentlich wenn letztere zu wiederholten Malen auftritt, oder beginnt von Anbeginn an schleichend. Sie ist durch Ansammlung einer dünnen Synovia im Gelenke ausgezeichnet. Die Veränderungen der Gelenkkapsel und des Knorpels sind meist sehr gering, doch können bei längerer Dauer des Processes die Synovialmembran sich verdicken, die Falten und Zotten sich vergrössern und die Knorpel wuchern und sich auffasern. Nicht selten wächst dabei die Synovialmembran über den Rand der Gelenkfläche hinüber und bildet hier eine Art gefässhaltigen Pannus. Hüter bezeichnet diese Form der Gelenkentzündung als Synovitis hyperplastica laeviss. pannosa.

Am häufigsten kommt die Affection am Knie, seltener an den Schultern, den Hüften und den Ellbogen vor und tritt nicht selten doppelseitig auf. Bei starker Wasseransammlung ist das Kniegelenk stark geschwollen, die Patella wird in die Höhe gehoben, die Schleimbeutel unter der Selne der Extensoren zu beiden Seiten der Patella und in der Fossa poplitea sind stark ausgedehnt.

Die Ursache des Gelenkhydrops ist zuweilen eine traumatische und schliesst sich an Contusionen, Distorsionen, Einklemmung von hypertrophischen Zotten und freien Gelenkkörpern an. In anderen Fällen werden Erkältung und Rheuma als Ursache angegeben. Allem Anscheine nach genügen bei Individuen, welche dazu disponirt sind, sehr geringfügige Schädlichkeiten, um eine vermehrte Secretion der Synovialmem-

bran hervorzurufen.

Mehrfach ist auch beobachtet, dass herniöse Ausstülpungen der Synovialmembran, welche zwischen den Fasern der Kapselbänder nach aussen treten, für sich der Sitz einer vermehrten Flüssigkeitsansammlung waren und eine nicht unerhebliche Grösse erreichten. Solche Hernien kommen am häufigsten an den Knie-, Hand- und El-

lenbogengelenken vor (Billroth).

Die Arthritis chronica purulenta ist meist eine Folge acuter hämatogener oder traumatischer oder fortgeleiteter Entzündungen, kann sich indessen auch zu anderen chronischen Entzündungen, z.B. zu chronischer Gelenktuberculose hinzugesellen. Das Gelenk ist dabei mit Eiter gefüllt, die Kapselbänder und die Synovialmembran sind infiltrirt, mit eiterig fibrinösen Massen belegt. Im Knorpel pflegen sich früher oder später Trübung, Zerfaserung, Zerfall und Nekrose einzustellen. Weiterhin kann auch das angrenzende Knochenmark vereitern, worauf Caries und Nekrose der Knochenenden eintreten. Auch die Gelenkkapsel pflegt stellenweise zu vereitern, und in der Umgebung des Gelenkes bilden sich Abscesse. Heilung kann unter Bildung narbiger Verwachsung der cariösen Knochenenden und unter regenerativer Knochenbildung von Seiten des Periostes und des Knochenmarks erfolgen. Es bildet sich eine bindegewebige und knöcherne Ankylose.

Aehnlich wie Gelenke können auch Synarthrosen vereitern und später durch Narbengewebe und Knochengewebe ersetzt werden.

Die Ursache der Eiterung ist stets in einer mykotischen Infection zu suchen. Chemisch wirksame Substanzen, welche Eiterung verursachen, gelangen kaum je in Gelenke.

§ 78. Die Arthritis chronica ulcerosa sicca ist eine Gelenkerkrankung, welche wesentlich durch eine Auffaserung und Zerklüftung (Fig. 119 *l*) und Usur der das Gelenk begrenzenden Knorpellagen charakterisirt ist. Der Auffaserung geht häufig eine geringfügige Wucherung der Knorpelzellen parallel, doch kanu dieselbe vollkommen fehlen. Meist sind die dem Drucke besonders ausgesetzten Theile am stärksten usurirt, doch können sich die Veränderungen über die ganze Knorpeloberfläche erstrecken. Am Rande der Gelenkfläche sind die Knorpel nicht selten durch die wuchernde Synovialis zum Schwunde (*m*) gebracht, d. h. es geht der Knorpel am Rande in Gallert- oder in Bindegewebe

über. Bei weit vorgeschrittener Erkrankung ist der grössere Theil des Gelenkknorpels zerstört, und es kann auch der blossgelegte Knochen in erheblicher Ausdehnung ulceriren. Zuweilen erfolgt auch eine Auflösung des Knorpels vom Knochenmark (o) aus, doch tritt dies gegenüber den anderen Veränderungen vollkommen zurück. Nicht selten dagegen treten gleichzeitig mit der Knorpelusur sklerotische Verdickungen der Kapselbänder (f) und Vergrösserung der Synovialfalten und Zotten (g)

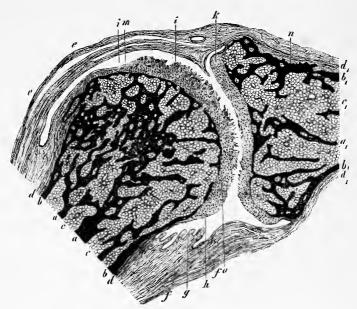

Fig. 119. Arthritis chronica ulcerosa sicca. In Beugestellung fixirtes Gelenk zwischen der I. und II. Phalanx des Zeigefingers (Polyarthritis chronica senilis). a Spongiosa, b Corticalis, c Knochenmark, d Periost der I. Phalanx. a_1 b_1 c_1 d_1 Die entsprechenden Theile der II. Phalanx. e Durchschnitt durch den Dorsaltheil der Gelenkapsel. f Durchschnitt durch den verdickten Volartheil der Gelenkkapsel. g Vergrösserte Gelenkzotten. h Auf den Gelenkknorpel sich fortsetzender Theil der Synovialmembran. i Gelenkhöhle. k Unveränderter Knorpel der Gelenkkopfes. m Mit einem Fortsatz der Synovialmembran bedeckter Knorpeldefect. n Cariöse Stelle an der Oberfläche der Corticalis der I. Phalanx. o Neugebildete Markräume im Knorpel. In Spiritus gehärtetes, in Pikrinsäure entkalktes, mit Pikrokarmin gefärbtes, in Kanadabalsam eingeschlossenes Präparat. Vergr. 5,5.

auf, welche unter Umständen zu Fixirung der betreffenden Knochen in dieser oder jener Stellung (Fig. 119), zu einer capsulären Ankylose führen. Im Gegensatz dazu kann sich das Gewebe einzelner Gelenkbänder auch auffasern und zerfallen. Sowohl im degenerirenden Knorpel, als auch im fibrösen Kapselgewebe und in den Bändern können Kalkablagerungen, sowie amyloide Degenerationsherde auftreten. Ist der Knochen blossgelegt, so kann er durch Apposition vom Marke aus sich verdichten.

Die Erkrankung kommt vornehmlich im hohen Alter als eine senile Ernährungsstörung vor und wird dann als **Malum senile** bezeichnet, kann indessen auch als trophoneurotische Ernährungsstörung sowie als Folge rheumatischer und anderer Entzündungen auftreten. Endlich kann auch vollständige Ruhigstellung eines Gelenkes ähnliche Zustände herbeiführen, indem der Gelenkknorpel einen faserig körnigen Zerfall erleidet, welcher namentlich an jenen Stellen auftritt, die keinem Drucke mehr ausgesetzt sind (Reymer, Moll). Die Synovialis wächst dabei am Limbus zuweilen auf die Gelenkfläche hinüber und verschmilzt mit dem aufgefaserten Knorpel. Werden an lange fixirt gelegenen Gelenken Bewegungen vorgenommen, so können die Bänder, welche vollkommen entspannt waren und danach sich verkürzten, reissen (Volkmann) und die auf das Gelenk herübergewachsenen Synovialfortsätze gequetscht werden, so dass sich Blutungen und Entzündungen mit serösem Erguss einstellen.

Am 'häufigsten erkranken bei der senilen Form das Hüftgelenk (Malum coxae senile), sodann die Schulter-, Ellenbogen- und Fingergelenke, sowie die Patella, bei Tabes dagegen die Knie-, Schulter-, Hüft- und Ellenbogengelenke. Bei starker Verkleinerung der Gelenkenden wird die Kapsel relativ zu weit, und die dadurch beweglich gewordenen Knochen können sich gegeneinander verschieben (Deformations-

luxation).

Die senile Form sowohl als die rheumatischen und trophoneurotischen Formen sind meist mit atrophischen Zuständen an den Knochen verbunden, welche mitunter sehr weit gehen. Tritt in der Nachbarschaft der Gelenke eine starke periphere Resorption (Fig. 119n) ein und sind zugleich die Kapselbänder verdickt, so erscheint das Gelenk aufgetrieben oder knotig verdickt, eine Veränderung, welche dazu geführt hat, diese Erkrankung der Arthritis deformans zuzuzählen. Befällt die Atrophie auch die Wirbelkörper und werden dieselben dadurch zum Theil niedriger (vergl. Fig. 125), so kommen Verkrümmungen der Wirbelsäule zu Stande und zwar am häufigsten kyphotische.

§ 79. Die als Arthritis chronica deformans bezeichnete Gelenkerkrankung ist dadurch ausgezeichnet, dass neben degenerativen Vorgängen am Knorpel und Knochen hyperplastische Wucherungsprocesse in einer Ausdehnung auftreten, welche der ganzen Affection

ein charakteristisches Gepräge geben.

Die Veränderungen des Knorpels bestehen auch hier in einer Zerfaserung (Fig. $120\,e\,e_1$) und Zerklüftung (d) der oberflächlichen Knorpelschichten, zu der sich meist noch ausgebreitete Erweichungsprocesse (ee₁), welche zur Bildung von Erweichungshöhlen führen, in den tiefen dem Knochen nahe gelegenen Schichten des Gelenkknorpels hinzu gesellen. Neben diesen degenerativen Processen besteht gleichzeitig eine Wucherung (b), welche viel erheblicher ist als bei der ulcerösen Arthritis und häufig zu bedeutender knotiger Verdickung des Knorpels führt.

Die in der Tiefe gelegenen Erweichungshöhlen werden früher oder später von gefässhaltigem Markgewebe $(g g_1)$, welches vom Knochen aus hineinwächst, mit Beschlag belegt. Häufig wird auch der Gelenkknorpel direct von gefässhaltigem Markgewebe durchwachsen. Ist der Gelenkknorpel in seiner tiefen Schicht von Markräumen durchzogen, so pflegen sich die dazwischen stehen gebliebenen Knorpelbalken in osteoides Gewebe (h) und schliesslich in kalkhaltiges Knochengewebe umzuwandeln. Zuweilen treten in den osteoiden Balken wieder Knorpel-

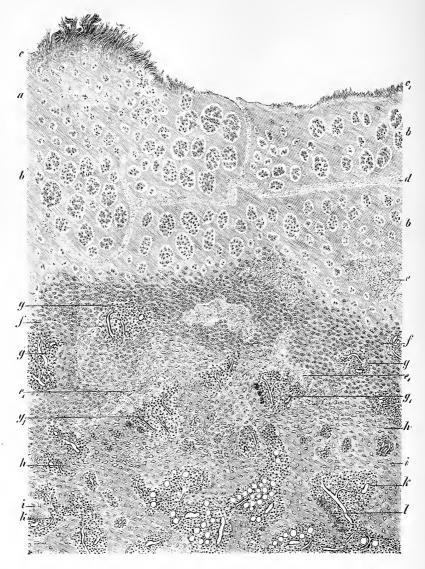

Fig. 120. Arthritis chronica deformans. Durchschnitt durch den Gelenkknorpel des Femurkopfes. a Hyaliner Knorpel. b Hyaliner Knorpel mit gewucherten Knorpelzellen. c c₁ Aufgefaserte Knorpeloberfläche. d Zerklüftungsstellen im Knorpel. e₂ Erweichungshöhlen im Knorpel. f Zellreicher Knorpel mit gleichmässig vertheilten Zellen. g₁ Neugebildete Markräume. h Neugebildetes, i altes Knochengewebe. k Alte Markräume. l Resorptionsstelle mit Ostoklasten. In Müllerscher Flüssigkeit gehärtetes, mit Pikrinsäure entkalktes, mit Hämatoxylin und Karmin gefärbtes, in Glycerin eingelegtes Präparat. Vergr. 40.

wucherungen auf und bilden knollige Excrescenzen, welche in die Markräume hineinragen.

Während dies am Knorpel geschieht, geräth auch das Gewebe der Gelenkkapsel in Wucherung. Die Kapselbänder und die Synovialmembranen verdicken sich, die Gelenkfalten und Zotten (Fig. 121)

vergrössern sich und wachsen mehr und mehr in die Gelenkhöhle hinein. Unter Umständen gewinnt die Innenfläche der Synovialmembranen ein vollkommen zottiges Aussehen. Nehmen später die Zotten Fett in sich



Fig. 121. Arthritis deformans und Lipoma arborescens des Hüftgelenks. a Difformirter Gelenkkopf. b Synovialmembran mit hypertrophischen, aus Fettgewebe bestehenden Zotten. anaturl. Grösse.

auf, so kann sich jene Bildung entwickeln, welche als Lipoma arborescens (Fig. 121) bezeichnet wird. Zuweilen bilden sich in der Synovialmembran, namentlich in deren Zotten Knorpelherde von Erbsenbis Haselnussgrösse, welche zum Theil verknöchern. Lösen sich dieselben von ihrem Mutterboden ab, so werden sie zu freien Gelenkkörpern.

Am Knoch en stellen sich hauptsächlich regressive Veränderungen, namentlich Resorptionsprocesse (Fig. 1201) ein, welche zu einem lacunären Schwund der Knochenbalken führen. Nicht selten gehen ganze Balken oder Gruppen von solchen (Fig. 12290) verloren, so dass der Knochen an den betreffenden Stellen einsinkt (k). In dem aus dem Knorpel neu entstandenen osteoiden Gewebe (Fig. 120h) stellen sich nicht selten wieder Zerfallsprocesse ein, die zur Bildung von Erweichungshöhlen in den betreffenden Balken führen.

Das subchondral gelegene Knochenmark (Fig. $120\,k$) verliert gewöhnlich zum grossen Theil sein Fett und wird zu Gallertmark oder

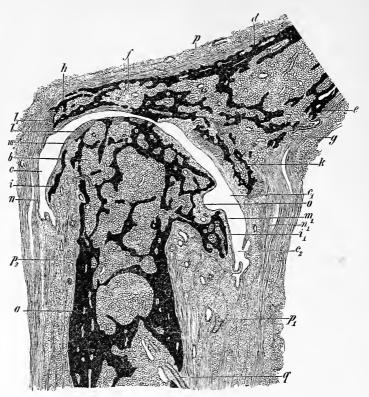

Fig. 122. Polyarthritis chronica deformans. Durchschnitt durch das I. Gelenk des Zeigefingers einer alten Frau. a Diaphyse der II. Phalanx. b Gelenkkopf der II. Phalanx. c Dorsaler, c_1 c_2 volarer Theil der Gelenkhöhle. d Dorsal gelegener Theil der Corticalis der I. Phalanx mit zahlreichen Resorptionsgruben. e Volarer Theil der Corticalis der I. Phalanx. f Gelenkpfanne der I. Phalanx. g Defect in der Corticalis der I. Phalanx. h Neugebildeter Knochen am dorsalen Rande der Gelenkpfanne. i i_1 Neugebildeter Knochen zu beiden Seiten des Gelenkkopfes. k Eingesunkener Theil der Gelenkpfanne. l l_1 Reste des Gelenkknorpels. m m_1 Bindegewebige Bedeckung der Gelenkfächen. n n_1 Gelenkkapsel. o Mit Bindegewebe ausgekleideter oberfächlicher Defect im Gelenkkopf. p p_1 p_2 Periost. d Foramen nutritium mit der eintretenden Arterie. In MÜLLER'scher Flüssigkeit und Alcohol gehärtetes, mit Pikrinsäure entkalktes, mit neutralem Karmin gefärbtes, in Kanadabalsam eingeschlossenes Präparat. Vergr. 6.

zu lymphoidem Mark. Bei starkem localen Knochenschwunde können sich kleinere oder grössere gallertige Bindegewebsherde ohne Knochenbalken bilden. In anderen Fällen tritt nach dem Knochenschwunde eine Auflösung und Verflüssigung des Knochenmarkes ein, so dass Cysten entstehen. Das an die Cysten angrenzende Gewebe pflegt sich später etwas zu verdichten und producirt nicht selten auf metaplastischem Wege mehr oder weniger zahlreiche Knochenbälkchen.

Die beschriebenen mannigfaltigen Veränderungen an den Gelenkenden oder Gelenkkapseln führen im Verlaufe von Jahren zu sehr er-

heblichen Verunstaltungen der Gelenkenden.

Die Knorpelwucherungen mit nachfolgender Ossification treten namentlich an der Peripherie des Gelenkkopfes und der Pfanne auf und bilden am Rande des ersteren knollige Wülste (Fig. 122 $i\,i_1$, Fig. 123 c, und Fig. 124 c), während sie die Pfanne allseitig oder ein-

seitig mit einem Limbus (Fig. 122 h) umgeben, durch welchen dieselbe eine nicht unerhebliche Vergrösserung erfahren kann. Mitunter brechen einzelne Wülste ab und bilden freie, aus Knorpel und Knochen bestehende Gelenkkörper.

Die innern Theile des Gelenkkopfes, welche dem Drucke und der Reibung stärker ausgesetzt sind, erleiden in der Mehrzahl der Fälle eine Abflachung (Fig. 123), die Pfanne dagegen

eine Ausweitung.

Fig. 123. Arthritis de formans des Schenkelkopfes.

α Abgeflachte und glatt politie Gelenkfläche. δ Schenkelhals. c Ueberhängender Rand des Gelenkhopfes.

d Osteophyten in der Gegend der Linea obliqua. Um å verkleinert.

Alle diese Veränderungen können sowohl bei Verlust als bei Erhaltung des Gelenkknorpels vorkommen und beruhen in letzterem Falle auf einem subchondralen Knochenschwund (Fig. 122 g), zufolge welchem der Knorpel (k) einsinkt. Ist der Knorpel durch Zerfaserung und Zerfall verloren gegangen, so kommt natürlich der Knochen zu Tage, und zwar zunächst derjenige, welcher sich aus dem Knorpel neu gebildet hatte. Derselbe ist häufig sehr dicht und macht wenigstens stellenweise den Eindruck einer compacten elfenbeinernen Knochensubstanz. Bleibt das betreffende

Fig. 124. Arthritis deformans des Schenkelkopf mit grubigen Vertiefungen. b Schenkelhals. c Knochenwucherung am Rande des Gelenkkopfes. d Knochenwucherung im Verlaufe der Linea obliqua. Um $\frac{1}{3}$ verkleinert.



Glied noch beweglich, so wird durch die ausgeführten Bewegungen die Oberfläche des Gelenkkopfes oft glatt polirt oder erhält, falls die Bewegungen nur in einer Ebene erfolgten, parallel gerichtete Rinnen.

Gelenkpfanne zeigt dabei die entsprechenden Veränderungen.

Gelangen nach Usur der oberflächlichen Lagen subchondral gelegene Erweichungscysten an die Oberfläche, so werden mehr oder minder umfangreiche Gruben (Fig. 122 o u. Fig. 124 a) sichtbar. Die vom Knorpel entblössten Knochentheile können vom Rande her von der Synovialmembran (Fig. 122 m m_1) überdeckt werden, doch bleibt diese Bedeckung da, wo stärkere Reibung bei der Bewegung erfolgt, aus. An dem freiliegenden Knochen kann sich unter Umständen Knochenapposition vom Mark aus einstellen.

Sowohl die Knochenneubildung als der Knochenschwund erreichen oft ganz bedeutende Grade, so dass auch die Verunstaltungne der Gelenkenden die denkbar grössten werden. So kann z. B. der Kopf des Oberschenkels ganz verloren gehen. Entstehen zugleich mit dem innern Knochenschwund an der Peripherie des Kopfes Knochenwucherungen, so können diese einen neuen Gelenkkopf bilden, der dann nahezu ohne Hals dem Schafte des Femur aufsitzt. Häufiger noch ist eine starke Abflachung und Verbreiterung des Femurkopfes (Fig. 123) und des Schenkelhalses. In seltenen Fällen wird der Kopf auch wohl kegelförmig, wobei die Spitze des Kegels der Ansatzstelle des Ligamentum teres entspricht.

Alle Gelenkdifformitäten, welche bei Arthritis deformans auftreten, zu beschreiben, ist unmöglich. Es ist indessen nicht schwer, sich die verschiedenen möglichen Veränderungen selbst zu construiren. Allen ist gemeinsam, dass sie durch Knochenschwund an der einen und Knochenapposition an der anderen Stelle entstehen. Bald überwiegt das erstere, bald das letztére, und danach gestaltet sich auch der Effect

des ganzen Processes.

Durch die Formveränderung an den Gelenkenden wird die Beweglichkeit der in Gelenkverbindung stehenden Knochen oft mehr und mehr eingeschränkt. In der Schulter und im Hüftgelenk z. B. kann sie auf eine Ebene reducirt und schliesslich ganz aufgehoben werden, so dass man von einer Deformationsankylose sprechen kann.

Das fixirte Glied nimmt dabei sehr verschiedene Stellungen ein. Die Finger werden theils in Flexion, theils in Hyperextension mit mehr oder minder erheblichen seitlichen Abbiegungen festgestellt. Begünstigt wird dieselbe durch die Verdickung der Kapsel und der Synovial-

membran.

Mitunter hat die Difformirung der Gelenkflächen auch eine allmählich eintretende Lageveränderung der Knochen zur Folge, welche als Deformationsluxation bezeichnet wird.

Die Arthritis deformans kommt am häufigsten am Hüftgelenk (Fig. 123 und Fig. 124) und am Kniegelenk vor, kann indessen an allen Gelenken auftreten und ist am Schulter- und dem Ellenbogen-gelenk nicht selten. Die Erkrankung kann ferner auch an den Synarthrosen, namentlich an den Intervertebralscheiben auftreten und wird dann als **Spondylitis deformans** (Fig. 125) bezeichnet. Da auch hier periostale Wucherungen (b) mit nachfolgender Verknöcherung sich einstellen, so können die Wirbel durch Knochenspangen, welche sich namentlich an der Vorderseite der Wirbelsäule entwickeln, untereinander in feste unbewegliche Verbindung gesetzt werden. Stellt sich gleichzeitig in den

Wirbelkörpern eine Knochenresorption ein, durch welche die Höhe derselben in ungleicher Weise sich ändert (a c), so kommt es zu erheblichen Verbiegungen der Wirbelsäule. Am häufigsten geräth dadurch der

Rumpf in eine stark nach vorn gebeugte Haltung.

Die Arthritis deformans tritt sowohl als eine monoarticuläre, als auch als eine polyarticuläre Erkrankung auf. Die monoarticuläre entsteht scheinbar spontan oder aber nach einmaligen (Gelenkfracturen) oder wiederholten Traumen, sowie nach voraufgegangenen infectiösen Entzündungen und betrifft sowohl grosse als kleine Gelenke, kommt aber häufiger an

ersteren vor.

Im Gegensatz dazu tritt die polyarticuläre Form am häufigsten an den Finger- und Zehengelenken, seltener an den grossen Gelenken auf. Ueber ihre Ursache lässt sich Bestimmtes nicht sagen. Die deformirende Arthritis der Finger kommt fast nur bei Frauen und im höheren Alter vor, doch erscheint es fraglich, ob sie alle mit dem Malum senile ohne weiteres identificirt werden dürfen. Da sehr oft nervöse Leiden neben der Gelenkerkrankung bestehen, so ist es nicht undenkbar, dass es sich bei einem Theil der Fälle um trophische Störungen handelt.

Fig. 125. Spondylitis deformans. a Lendenwirbelkörper, dessen Höhe vorn bedeutend erniedrigt ist. b Knotige Knochenwucherungen, welche benachbarte Wirbelkörper untereinander verbinden. c Zusammengesunkener Körper eines Brustwirbels. Um die Hälfte verkleinert.



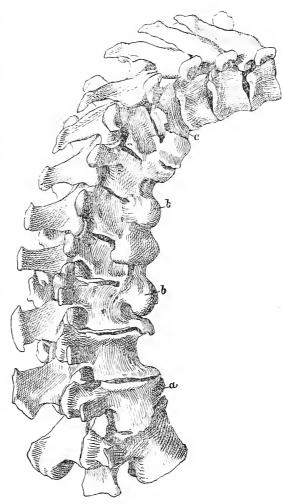

Zu Beginn stimmen die Veränderungen mit denjenigen des Malum senile überein (Fig. 119). Die später eintretenden Veränderungen berechtigen aber, den Process anatomisch der Arthritis deformans zuzuzählen. Meist bleibt derselbe auf die kleineren Gelenke beschränkt, zuweilen geht er indessen auch auf grössere Gelenke über. Durch die Schrumpfung der Kapsel und durch die oft sehr be-

deutenden Verunstaltungen der Gelenkfläche werden die Fingerglieder in den verschiedensten Stellungen, theils in starker Flexion, theils in Hyperextension, theils in seitlicher Abbiegung fixirt. Verwachsungen der Gelenkflächen treten dabei nicht ein.

Durch die Verdickungen der Gelenkkapsel und der Gelenkenden erscheinen die Gelenke stark verdickt, und es wird diese Verdickung noch durch die Atrophie der Knochen besonders stark hervorgehoben. Man bezeichnet daher die Erkrankung auch als Arthritis nodosa.

Ueber die Benennung der verschiedenen Formen der chronischen Arthritis herrscht leider unter den Autoren keine Einigkeit. Ich habe mich bei der Wahl der Namen lediglich an die anatomische Veränderung gehalten und kann auch für eine anatomische Gruppirung darin allein das Maassgebende sehen. Die von WALDMANN, in Uebereinstimmung mit Volk-MANN, vorgeschlagene Eintheilung vermag ich danach nicht anzunehmen. Eine Gruppirung nach der Aetiologie enthält § 81.

Literatur über Arthritis chronica sicca ulcerosa, Arthritis deformans und Arthritis ankylopoetica (Polyarthritis chronica).

Arbuthnot, The causation and pathology of the so-called disease rheumatoid arthritis and of senile changes, Transact. of the Pathol. Soc. of London 1886.

Bardeleben, Lehrb. d. Chir. II, Berlin 1880.

Billroth, Allg. chir. Pathol., Berlin 1883.

Blezinger, Die Spondylitis deformans, In.-Diss. Tübingen 1864.

Braun, Beitr. z. Kenntn. d. Spondylitis def., Hannover 1875.

Charcot, Leç. clin. s. l. mal. des vieillards, Paris 1866. Drachmann, Nordiskt med. Arkiv V, ref. im Virchow'schen Jahresber. 1873.

Ecker, Ueber Abnutzung und Zerstörung der Gelenkknorpel, Arch. f. phys. Heilk. 1843.

Gies, Dtsch. Zeitschr. f. Chir. XVI.

Gurlt, Beitr. z. path. Anat. d. Gelenkkrankheiten, Berlin 1853.

Hüter, Klinik der Gelenkkrankheiten, Berlin 1876.

Nüscheler, Zeitschr. f. rat. Med. 1855.

Remak, Deutsche Klin. 1863. Rhoden, Deutsche med. Wochenschr. 1876.

Samaran, Ueber d. Veründ. d. Gelenkknorp. b. chron. Rheumatismus u. Arthrit. deform., In.-Diss. Berlin 1878.

Schömann, Das Malum coxae senile, Jena 1851.

Schüller, Pathologie und Therapie der Gelenkentzündungen, Wien 1887 und Eulenburg's Real-Encyklopädie II. Aufl. Art. Gelenkentzündung.

Senator, v. Ziemssen's Handb. d. spec. Path. XIII.

Virchow, sein Arch. 4 u. 47. Bd.

Volkmann, Handb. d. Chir. von v. Pitha u. Billroth II, Erlangen 1872.

Weber, O., Virch. Arch. 13. Bd.

Weichselbaum, Virch. Arch. 55. Bd, und Sitz-Ber. d. Wiener Akad. LXXV 1877.

Wernher, Beitr. zur Kenntn. d. Krankh. d. Hüftgelenkes, Giessen 1847.

Ziegler, Ueber die subchondralen Veründerungen der Knochen bei Arthritis deformans und über Knochencysten, Virch. Arch. 70. Bd.

Literatur über Gelenkveränderung nach chronischer Ruhigstellung.

Hüter, Klinik d. Gelenkkrankh. 1877.

Menzel, v. Langenbeck's Arch. XII.

Moll, Unters. üb. d. anat. Zust. d. Gelenke bei andauernder Immobilisation, Berlin 1885.

Reyher, Dtsch. Zeitschr. f. Chir. III 1873.

Volkmann, Berl. klin. Wochenschr. 1870.

§ 80. Die Arthritis chronica ankylopoetica ist wesentlich durch zwei Momente, nämlich durch eine Vascularisation und bindegewebige Umwandlung des Knorpels, sowie durch eine Verwachsung der einander gegenüberliegenden Knorpelflächen charakterisirt.

Die Erkrankung kann solitär auftreten und ist dann entweder die Folge voraufgegangener acuter exsudativer Entzündungen oder aber ein Endstadium chronischer destructiver Entzündungsprocesse, wie sie namentlich dnrch tuberculöse Infection verursacht werden (§ 82).

In ihrer zweiten Form bildet sie die hauptsächlichste anatomische Veränderung jener Erkrankung, welche als Polyarthritis rheumatica chronica, zuweilen auch als Arthritis pauperum bezeichnet wird. Sie ist eine Affection, welche sich an acuten Gelenkrheumatismus anschliesst oder aber schleichend beginnt, viele Jahre, d. h. bis zum Tode dauert, successive die verschiedenen Gelenke befällt und in seltenen Fällen sämmtliche Gelenke des Körpers in einen pathologischen Zustand versetzt. Ja, es kommen Fälle vor, in denen sämmtliche Gelenke ankylosiren, so dass alle Extremitäten ganz oder nahezu ganz unbeweglich werden.

Sind in einem Gelenke die Veränderungen noch wenig vorgeschritten, so erscheint die Synovialmembran etwas stärker als gewöhnlich injicirt, die Gelenkzotten vielleicht etwas vergrössert. Die Oberfläche der Knorpel ist rauh, aufgefasert, oft geradezu in eine zähe, filzige Masse umgewandelt. Da und dort bestehen schon Verwachsungen der einander gegenüberliegenden Knorpelflächen. Es enthält ferner der faserige Knor-

pel bereits da und dort Blutgefässe. Mit der oberflächlichen Veränderung geht frühzeitig eine Markraumbildung in den tieferen Schichten des Knorpels parallel, welche von den Markräumen des subchondral gelegenen Knochens aus erfolgt und durch eine reichliche Vascularisation ausgezeichnet ist. Das Markgewebe selbst trägt meist den Charakter eines Schleimgewebes oder eines ödematösen Bindegewebes. Der zwischen dem Markraum gelegene Knorpel ist da und dort in osteoides Gewebe oder in Knochengewebe umgewandelt.

Die Veränderungen haben in mancher Hinsicht Aehnlichkeit mit denjenigen der Arthritis deformans, doch besteht ein wesentlicher Unterschied darin, dass Knorpelwucherung nur in geringem Grade eintritt und dass die Knorpelveränderung an der Oberfläche sich weniger als ein Zerfall, als vielmehr als eine Umwandlung in Bindegewebe darstellt.

Dem entsprechend erhält auch der zerfasernde Knorpel frühzeitig Blutgefässe, welche theils aus der Synovialmembran stammen und vom Limbus hinüberwachsen oder von angelagerten und mit dem Knorpel verwachsenen Gelenkzotten herrühren, theils aus dem subchondralen Knochenmark kommen und sich durch den Knorpel durchdrängen. Ist der Knorpel einmal da oder dort von gefässhaltigen Markräumen durchzogen, so macht die bindegewebige Metaplasie der oberflächlichen Lagen und die Verwachsung der sich gegenüberliegenden Theile rasch Fortschritte und wird durch Gefässe, welche herüber und hinüber wachsen, aufs beste unterstützt. Dazu kommt, dass auch Gelenkzotten von den Seiten her über die Gelenkfläche wachsen und sich mit beiden Gelenkflächen verbinden.

Durch alle diese Veränderungen kommt es nach einiger Zeit zu bindegewebiger Ankylose des Gelenkes, die um so fester wird, je reichlicher die Verwachsungen sind. Anfänglich ist die Gelenkhöhle nur von einigen vascularisirten Strängen durchzogen, später wird die Gelenkhöhle auf einige kleine, synoviahaltige Höhlen (Fig. 126 i) reducirt, indem die in Bindegewebe umgewandelten Theile des Knorpels (fh) zu einer compacten Masse verwachsen. Wie weit dabei noch Knorpeltheile (gg_1) erhalten sind, hängt natürlich von dem Stadium, in dem sich der Process befindet, ab. Im Laufe von Monaten und Jahren kann successive der ganze Knorpel verloren gehen, wobei er entweder zunächst zu Faserknorpel (h) wird, oder sich direct in Bindegewebe umwandelt.

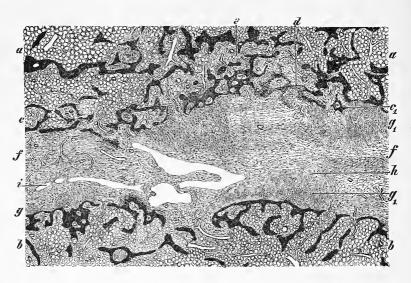

Fig. 126. Arthritis chronica ankylopoëtica. Schnitt aus dem Tibiotarsalgelenk. a Spongiosa der Tibia. b Spongiosa des Astragalus. c c_1 Neugebildetes Knochengewebe. d In Bildung begriffenes Knochengewebe. e Fettfreies, gefäss- und zellreiches Knochenmark. f Aus den Gelenkknorpeln entstandenes gefässhaltiges Bindegewebe. g g_1 Reste des Gelenkknorpels. b Faserknorpel. i Rest der Gelenkhöhle. In Müllerscher Flüssigkeit und Alkohol gehärtetes, in Pikrinsäure entkalktes, mit Hämatoxylin und Karmin gefärbtes, in Kanadabalsam eingeschlossenes Präparat. Vergr. 12.

Bei weit vorgeschrittener Erkrankung ist der Ort, an dem früher ein Gelenk sass, lediglich noch durch eine Bindegewebslage angegeben, und in den letzten Stadien schwindet auch diese noch und macht einem Gewebe Platz, das nur wenig oder gar nicht von dem Markgewebe des spongiösen Knochens sich unterscheidet.

Schon in den früheren Stadien des Processes kann sich neben der bindegewebigen Metaplasie und der Markraumbildung eine Knochenneubildung ($c\,c_1$) im Knorpel einstellen, welche an der Grenze gegen die Spongiosa beginnt und allmählich nach der Gelenkhöhle fortschreitet. Nach Eintritt der fibrösen Ankylose erstreckt sich die Knochenneubildung auch auf die fibröse Verbindung zwischen den Knochen, so dass schliesslich eine knöcherne Vereinigung der Gelenkenden eintritt. Gleichzeitig oder auch erst später nimmt das nunmehr als Markgewebe fungirende Knochenmark Fett auf und wird dadurch dem übrigen fetthaltigen Knochenmark gleich. Es gibt Fälle, in welchen durch diese Processe Gelenke so vollständig durch Knochen substituirt werden, dass die Stellen, wo dieselben lagen, kaum mehr wieder zu erkennen sind.

§ 81. Aus dem in § 77—80 Mitgetheilten ergiebt sich, dass die einzelnen der aufgestellten anatomischen Formen der Arthritis grösstentheils keine einheitliche Aetiologie haben, dass vielmehr eine besondere Form durch verschiedene Ursachen entstehen und dass eine bestimmte Schädlichkeit verschiedene Formen der chronischen Arthritis zur Folge haben kann.

Die senile Arthritis tritt am häufigsten in jener anatomischen Form auf, welche als Arthritis chronica ulcerosa sicca bezeichnet ist, kann indessen auch zu Veränderungen führen, welche der Arthritis deformans zukommen. Letzteres kommt namentlich in jenen Fällen vor, in denen die Erkrankung polyarticulär über einen grossen Theil des Skeletes oder über das ganze Skelet verbreitet auftritt. Die Erkrankung macht weniger den Eindruck einer Entzündung als vielmehr einer Er-

nährungsstörung.

Die traumatische Arthritis, welche sich in keiner Weise mit einer Infection complicirt, kann in sämmtlichen angeführten Formen auftreten, doch ist sie am häufigsten eine chronische, seröse Synovitis oder eine Arthritis deformans. Usuren entstehen am ehesten dann, wenn das Trauma in einem anhaltenden Druck und einer beständig eingehaltenen abnormen Lage eines Gliedes gegeben ist. Verwachsungen treten nach Verwundung des Gelenkes mit Blutergüssen und nach Reponirung von Luxationen ein, die Arthritis deformans dagegen nach Gelenkfracturen.

Die infectiöse Arthritis beginnt, wenn von der Tuberculose abgesehen wird, als seröse oder eiterige Synovitis, an welche sich alle die aufgeführten anatomischen Gelenkveränderungen anschliessen können. Die deformirende Arthritis stellt sich am ehesten dann ein, wenn die Entzündung zu keiner Zeit einen ulcerösen Charakter trug. Bindegewebige Umwandlung des Knorpels und fibröse oder knöcherne Ankylosen schliessen sich häufig an ulceröse Zerstörungen von Knorpel-, Knochenund Kapselgewebe an, können sich indessen auch zufolge leichter zu keiner Zeit destructiver "rheumatischer" Entzündung einstellen. Im ersten Falle bilden die Veränderungen einen Heilungsvorgang, der früher oder später seinen Abschluss erreicht. Die Gelenkerkrankung, welche als Polyarthritis rheumatica chronica bezeichnet wird, ist dagegen ein progressiver Process, bei welchem die Gelenkveränderungen bis zum Tode zunehmen. Sie fällt fast ganz mit der als Arthritis chronica ankylopoetica bezeichneten anatomischen Form zusammen, doch ist es nicht unmöglich, dass ihr auch Veränderungen zukommen, die anatomisch der Arthritis deformans angehören.

Die trophoneurotischen Arthropathieen werden besonders bei Tabes dorsualis, Poliomyelitis anterior, einfacher Atrophie der Vorderhörner, Compressionsdegeneration und Zertrümmerung des Rückenmarkes

und nach Nervendurchschneidung beobachtet.

Bei Tabes treten sie vornehmlich am Knie-, Hüft-, Schulter- und Ellenbogengelenk, seltener an den Hand-, Fuss- und Fingergelenken auf und sind durch rasch verlaufende Zerstörung der Gelenkenden charakterisirt. An den Synovialmembranen und den Gelenkbändern kommen sowohl Verdickungen als ulceröse Zerstörungen vor. Häufig treten dabei seröse Ergüsse ins Gelenk und Schwellungen des periarticulären Gewebes auf. Auch können plötzlich Spontanluxationen eintreten. Wie weit zu der Genese dieser Veränderungen nervöse, wie weit traumatische Einflüsse in ursächlicher Beziehung stehen, bleibt noch zu entscheiden.

Dass vielleicht die Polyarthritis deformans der Finger hierher gehört, wurde bereits erwähnt.

Die Arthritis urica ist die Folge einer meist ererbten constitutionellen Krankheit, bei welcher zu Zeiten das Blut und die Gewebssäfte eine abnorme Beschaffenheit besitzen. Das Gelenkleiden beginnt mit einem Erguss einer hellen Flüssigkeit (Garrod) in den das Gelenk zusammensetzenden Geweben, worauf dann krystallinische Abscheidungen (vergl. pg. 205, Fig. 111) ausfallen. Sie bestehen aus harnsaurem Natron, Verbindungen der Harnsäure mit Kalk, Magnesia und Ammoniak, Kochsalz, kohlensaurem und phosphorsaurem Kalk und Hippursäure und bilden kreidige, mörtelartige Massen. Am häufigsten liegen die Ablagerungen in den Kapseln und der Grundsubstanz des Gelenkknorpels

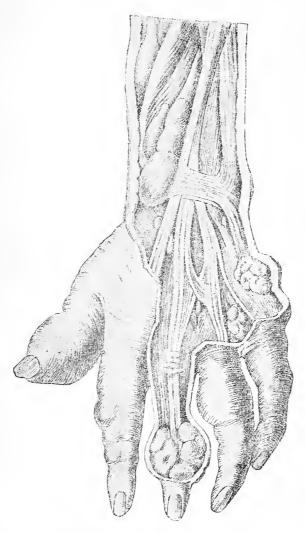

Fig. 127. Hand mit Gichtknoten in der Umgebung der Gelenke (nach LANCEREAUX).

und in den Gelenkbändern. Nach längerer Dauer des Processes finden sie sich auch im Periost, im Knochen und in der Umgebung des Gelenkes (Fig. 127), namentlich in den angrenzenden Sehnen, Schleimbeuteln etc.

Die Ablagerungen erfolgen meist fallsweise und führen einer lebhaften reactiven Entzündung der betreffenden Gewebe, welche zu Beginn durch Hyperämie und ödematöse Schwellung der bindegewebigen Bestandtheile, sowie auch der Umgebung der Gelenke und der darüber gelegenen Haut charakterisirt sind. Nach öfterer Wiederholung der Anfälle stellen sich Zerfaserung und Usur des Knorpels, Verdickung der Synovialmembran bleibende Schwellung periarticulären Gewebes ein. Letztere bilden die Tophi Gichtknoten oderund enthalten krei-Einlagerungen dige (Fig. 127). Bei sehr

weit vorgeschrittener Erkrankung stellen sich an den incrustirten Gelenkenden umfangreiche Knorpel- und Knochen-Usuren ein, und um die periarticulären Ablagerungen entsteht eine mit Entzündung verbundene Gewebserweichung, welche zur Bildung von Höhlen führt, die mit Urat-Concrementen und Eiter gefüllt sind und schliesslich nach aussen durchbrechen.

Die Erkrankung tritt vorzugsweise an den kleinen Gelenken der Hand und des Fusses auf, kann indessen sämmtliche Gelenke befallen.

Literatur über neurotische Arthropathieen.

Benedikt, Dtsch. Arch. f. klin. Med. XI.

Blum, Des athropath. d'orig. nerv., Paris 1875.

Bramwell, Die Krankheiten des Rückenmarkes, Wien 1883.

Bruns, P., Berl. klin. Wochenschr. 1883.

Charcot, Arch. de phys. I 1868, und Klin. Vorträge über Krankh. d. Nervensystems II.

Hitzig, Virch. Arch. 48. Bd.

v. Kahlden, Ein Fall von Arthropathie bei Tabes, Virch. Arch. 109. Bd. 1887.

Koch, ib. 73. Bd., und Langenbeck's Arch. XXIII.

Rotter, Die Arthropathien bei Tabiden, Arch. f. klin. Chir. XXXVI 1887.

Senator, Berl. klin. Wochenschr. 1872.

Sonnenburg, Die Athropathia tabidorum, Arch. f. klin. Chir. XXXVI 1887.

Strümpell, Arch. f. Psych. XII 1882.

Talamon, Des les. oss. et articul. liées aux mal. d. syst. nerv., Revue mens. II 1878.

Weizsäcker, Die Arthropathie bei Tabes, Beitr. z. klin. Chir. v. Bruns III, Tübing. 1887. Westphal, Berl. klin. Wochenschr. 1881.

Literatur über gichtische Arthritis.

Braun, Beitr. z. e. Monographie der Gicht, Wiesbaden 1860.

Charcot, Gaz. des hôp. 1866 u. 1867.

Ebstein, Die Natur und die Rehandlung der Gicht, Wiesbaden 1882. Garrod, Die Natur und Behandlung der Gicht und der rheumatischen Gicht, Würzburg 1861.

Hueter, Klinik der Gelenkkrankh. 1876.

Lancereaux, Atlas d'anatomie pathol., Paris 1871.

Melden, A treatise on gout rheumatisme and rheum. gout, London 1873.

Senator, v. Ziemssch's Handb. d. spec. Path. XIII.

Virchow, sein Arch. 44. Bd.

4) Tuberculose und Syphilis der Gelenke.

§ 82. Die **Tuberculose der Gelenke** tritt bald primär bald se-cundär nach Tuberculose der an das Gelenk angrenzenden Knochen und Schleimbeutel auf und kann im ersteren Fall an jeder Stelle der Synovialmembran beginnen. Die im Knochenmark oder im Periost der Gelenkenden sitzenden tuberculösen Herde dringen entweder in continuirlicher Ausbreitung durch das zwischen ihnen und dem Gelenk liegende Gewebe durch, oder es werden die Bacillen auf dem Lymphwege aus dem Knochen in das Gelenk verschleppt.

Ist eine Synovialmembran mit Bacillen inficirt, und gelangen dieselben weiterhin zur Entwickelung und Vermehrung, so erfolgt am häufigsten eine Dissemination derselben im Gelenke, so dass an verschiedenen Stellen des synovialen Gewebes Tuberkel auftreten, welche mit der Zeit an Zahl zunehmen und schliesslich in grosser Menge im Synovialgewebe sitzen. Nur selten bilden sich grössere locale käsige oder käsig fibröse

Knoten.

Bei Anwesenheit vereinzelter Tuberkel, wie sie bei allgemeiner Miliartuberculose vorkommen (König), kann das Synovialgewebe im Uebrigen ohne erkennbare Veränderung sein. Bei reichlicher Verbrei-

tung von Tuberkeln stellen sich hyperämische Zustände, diffuse entzündliche Veränderungen, Wucherungen und Exsudationen ein. Die Synovialis ist danach geröthet und geschwellt und mässig zellig infiltrirt oder aber in mehr oder minder grosser Ausdehnung in ein weiches graurothes, von grauen oder weisslichen Tuberkeln durchsetztes Granulationsgewebe (Arthritis fungosa s. granulosa) verwandelt. In der Gelenkhöhle liegt oft ein seröser (Hydrops tuberculosus) oder auch ein serös fibrinöser, oder ein eiterig getrübter oder eiterig fibrinöser, oder ein rein eiteriger Erguss (Empyema articulare tuberculosum). Letzteres ist namentlich dann der Fall, wenn die Synovialis zu einem Theil in Granulationsgewebe umgewandelt ist. Die Fibrinniederschläge bilden Fetzen und Membranen, welche die Granulationen bedecken. Zuweilen bilden sich auch Reiskörnern ähnliche Körper, welche entweder Fibrin oder aber abgestossene nekrotische Gewebsstücke darstellen.

Das tuberculöse Granulationsgewebe kann sich vom Limbus aus gegen den Knorpel vordrängen, sich auch wohl eine Strecke weit über denselben hinausschieben (Fig. 128*i*). Wo das Granulationsgewebe mit dem Knorpel dauernd in Contact steht, geht der Knorpel zu Grunde,

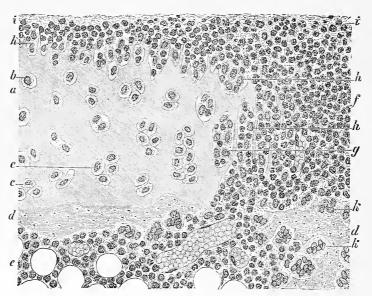

Fig. 128 Arthritis tuberculosa fungosa. Knorpel und Knochenresorption durch fungöse Granulationen. Schnitt durch den Knorpel und das subchondrale Gewebe des Femurkopfes. a Hyaliner Knorpel. b Vereinzelte, c in Gruppen gelagerte gewucherte Knorpelzellen. d Knochenbalken, e Knochenmark. f Granulationsgewebe. g Gewucherte und mit Rundzellen untermischte Knorpelzellen. h Aufgebrochene Knorpelhöhlen. i Mit Fibrin belegtes Granulationsgewebe. k Ostoklasten. In Müller'seher Flüssigkeit und Alkohol gehärtetes, in Pikrinsäure entkalktes, mit Hämatoxylin und Karmin gefärbtes, in Kanadabalsam eingeschlossenes Präparat. Vergr. 100.

indem die Granulationszellen den Knorpel auflösen und in die Kapselräume eindringen (Fig. $128\,g\,h$). Gleichzeitig pflegen sich auch im benachbarten Knochengewebe Resorptionsvorgänge (Fig. $128\,d\,k$) einzustellen.

Nicht selten wuchern die Granulationen vom Rande her in das Innere der Gelenkknorpel hinein und heben dadurch die oberflächlichen Lagen von den tieferen ab. Sie greifen ferner auch auf das subchondrale Markgewebe über und drängen von da aus gegen die knorpelige Decke vor. Kommen sie an letztgenannter Stelle zu mächtiger Entwickelung, ist z. B. das subchondrale Gewebe von Aufang an der Sitz tuberculöser Granulationen, so kann der Knorpel von da aus durchbrochen und vom Knochen abgelöst werden.

Neben der tuberculösen Granulationsbildung pflegt sich auch eine nicht tuberculöse Wucherung der Synovialis und oft auch des Knochenmarkes einzustellen, welche wahrscheinlich durch die Entzündung wachgerufen wird. Erstere kann unter Umständen zur Bildung papillärer Zotten in der Synovialmembran führen. Häufiger äussert sie sich nur darin, dass die Synovialmembran sich verdickt und sich vom Gelenkrande her in Form eines gallertigen oder ödematösem Bindegewebe ähnlichen, schlaffen, mehr oder weniger vascularisirten Gewebes über die Gelenkflächen vorschiebt (Fig. 129 d) und dieselben schliesslich ganz bedeckt, während

Arthritis Fig. 129. tuberculosa. Ueberlagerung des Gelenkknorpels mit Bindegewebe und Metaplasie desselben in Schleima Hyaliner gewebe. Knorpel. b b, Schleimgewebe. c Zwischen dem vor-Schleimgewebe dringenden hyaliner stehengebliebener Knorpel. d Bindegewebe. e Blutgefässe. In MÜLLERscher Flüssigkeit und Spiritus gehärtetes, mit Hämatoxylin und Karmin gefärbtes, in Kanadabalsam eingeschlossenes Präparat. Vergrösserung 100.



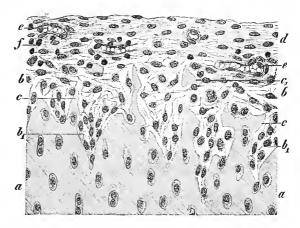

der dadurch unter vollkommen veränderte Bedingungen versetzte Knorpel sich in seinen oberflächlichen Lagen in Schleimgewebe (bb_1) und schlaffes Bindegewebe umwandelt. Zuweilen wachsen auch Gefässe in das Innere des Knorpels und wandeln denselben herdweise in Schleimgewebe um.

Das wuchernde Knochenmark bildet meistens nur einen subchondral gelegenen rothen Saum, doch kann sich die Veränderung auch über die tiefer gelegenen Markschichten erstrecken. Das Mark verliert dabei sein Fett und wandelt sich in Gallertmark oder in lymphoides Mark um. Hält dieser Zustand längere Zeit an, so stellt sich eine mehr oder minder starke Resorption der Knochensubstanz (Fig. 128 dk) ein und gleichzeitig wird auch der Knorpel von Markräumen durchsetzt, d. h. in gallertiges Markgewebe umgewandelt.

Während an den Gelenken die beschriebenen Processe sich abspielen, gerathen die Weichtheile in der Umgebung des Gelenkes in ödematöse Schwellung; das Bindegewebe gewinnt mehr und mehr eine speckige, schwartig fibröse Beschaffenheit, und die Haut wird blass, glatt und

glänzend (Tumor albus).

Bald früher, bald später entwickeln sich in der Umgebung der Gelenke Granulationsherde und weiterhin käsige Knoten und kalte tuberculöse Abscesse, welche häufig nach aussen durchbrechen und dann zur Bildung von Fistelgängen führen, deren Wand aus tuberculösen Granulationen und aus speckigem Bindegewebe besteht. Sie bilden sich namentlich dann, wenn tuberculöse Knochen- oder Gelenkherde nach aussen durchbrechen, können sich indessen auch aus selbständigen lymphangoitischen Granulationsknoten entwickeln.

Die Gelenktuberculose tritt sowohl an den grossen als an den kleinen Gelenken auf und gehört zu den häufigsten Gelenkerkrankungen.

An den grossen Gelenken der Extremitäten (Fig. 130) kann bei langer Dauer der Erkrankung nicht nur der ganze Knorpel, sondern auch ein Theil der Kapsel und des angrenzenden Knochengewebes (b c)

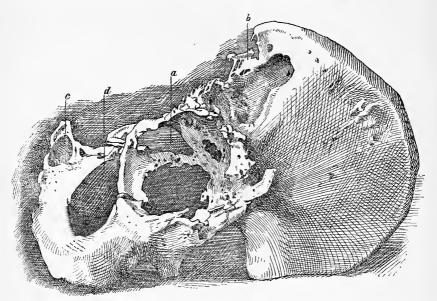

Fig. 130. Tuberculöse Caries der Pfanne des linken Hüftgelenkes und deren Umgebung. a Perforation der Pfanne. b Cariöse Defecte im Darmbein. c Cariöse Defecte im Schambein. d Foramen obturatorium. Um die Hälfte verkleinert.

zum Schwinden gebracht, somit der Gelenkkopf mehr oder weniger zerstört, die Gelenkpfanne (a) ausgeweitet und ihre Umgebung $(b\ c)$ arrodirt werden. Alle diese Veränderungen führen unter Umständen zu Spontanluxationen, welche als Destructionsluxationen bezeichnet werden.

Der Zustand der Gelenkcaries wird von den Praktikern häufig

Arthrocace genannt.

Die syphilitischen Erkrankungen der Gelenke treten theils zur Zeit des Eruptionsfiebers, theils erst in späteren Stadien der Syphilis auf. Im ersteren Falle handelt es sich um seröse Synovitiden, die sich in ähnlicher Weise wie der acute Gelenkrheumatismus darstellen. In seltenen Fällen erfolgen ähnliche Exsudationen auch noch in späteren Stadien der Syphilis. Häufiger sind in späteren Stadien Arthropathieen mit chronischem Verlauf, bei denen gummöse Kapselherde, Knorpelverdickungen und Synovialiswucherungen sowie Knorpelzerfaserungen und Knorpelusuren auftreten. Diese Gelenkentzündungen

treten theils primär, theils secundär nach syphilitischen Entzündungen des Periostes und des Knochenmarkes auf.

Literatur über Tuberculose der Gelenke.

König, Die Tuberculose der Knochen und Gelenke, Berlin 1884.

Köster, Virch. Arch. 48. Bd.

Müller, Erzeugung von Knochengelenktuberculose, Centralbl. f. Chir. 1886.

Riedel, Zur Pathologie des Kniegelenks, Zeitschr. f. Chir. X 1878.

Schüller, Experimentelle und histologische Untersuchungen über die Entstehung der scrofulösen und tuberculösen Gelenkleiden, Stuttgart 1880

Volkmann, Handb. d. Chir. von v. Pitha und Billroth II 1872, und Samml. klin. Vortr. Nr. 168-169.

Literatur über Syphilis der Gelenke.

Bäumler, v. Ziemssen's Handb. III, Leipzig 1886, und Dtsch. Arch. f. klin. Med. IX 1870.

Duffin, Trans. Clinic. Soc. London II 1869.

Finger, Wien. med. Wochenschr. 1884. Gies, Dtsch. Zeitschr. f. Chir. XV.

Güterbock, v. Langenbeck's Arch XXXI.

Lancereaux, Traité hist et prat de la syph. 1874. Landerer, v. Langenbeck's Arch. XXX.

Lang, Vorles. über Pathol. und Therap. d. Syphilis, Wiesbaden 1885.

Oedmanson, Nordisk. med. Arch. I 1869.

Schüller, Pathologie und Therapie der Gelenkentzundung, Wien 1887.

Virchow, Berlin. klin. Wochenschr. 1884.

5. Ueber freie Gelenkkörper.

§ 83. In den vorstehenden Paragraphen ist bereits mehrfach von freien Gelenkkörpern die Rede gewesen, indem dieselben sowohl als Folgezustände von Traumen, als auch von entzündlichen Processen und

von tuberculösen Erkrankungen vorkommen.

Man kann nach ihrer anatomischen Beschaffenheit folgende Formen aufstellen: 1) von aussen eingedrungene Fremdkörper, 2) knorpelige, 3) knöcherne und aus Knorpel und Knochen bestehende, 4) aus Fettgewebe bestehende, 5) fibröse, 6) fibrinöse. Alle diejenigen, welche nicht aus Knochen bestehen, können petrificiren. Sie können entstehen: 1) durch Lossprengung normaler Knorpel- und Knochenstücke, 2) durch Loslösung gewucherter, knorpeliger oder fibröser oder lipomatöser Gelenkzotten, 3) aus Knorpel- und Knochenplatten, welche sich an der Innenfläche des Kapselbandes oder extraarticulär (LAENNEC) gebildet und dann in die Höhle des Gelenkes eingestülpt haben, 4) aus abgesprengten hyperplastischen Knorpelwucherungen, 5) aus nekrotischem Gewebe (Tuberculose), das sich von seiner Unterlage abstösst (NEUMANN, Schuchardt, Goldmann), 6) aus Fibrinniederschlägen nach Blutungen oder fibrinösen Entzündungen, 7) aus eingedrungenen von aussen kommenden Fremdkörpern. Die wichtigsten sind diejenigen, welche durch Loslösung hypertrophischer Wucherungen, wie sie bei Arthritis deformans vorkommen, entstehen und am häufigsten aus Knorpel bestehen, der durch Wucherung von in den Zotten und der Gelenkkapsel befindlichen Knorpelherden entstanden ist. Sie sind hirsekorn- bis haselnussgross und grösser und im Centrum oft ossificirt. Sie kommen am häufigsten im Knie, seltener im Hüft-, Fuss-, Schulter- und Kiefergelenk vor. Sie können unter Umständen in grosser Zahl, in 10-20-50 Stück und mehr auftreten.

Literatur über freie Gelenkkörper.

Abernethy, Med.-chir. Beobacht, übers. v. J. F. Meckel, 1809.

Bidder, Ueber die Entstehung fester Körper in den von Synovialhäuten gebildeten Höhlen, Henle und Pfeufer's Zeitschr. f. rat. Med. III.

Fischer, Beiträge zur Aetiologie der Gelenkmäuse, Dtsch. Zeitschr. f. Chir. XII 1880.

Goldmann, Ueber das reiskörperchenhaltige Hygrom der Sehnenscheiden, Beitr. z. path. Anat. v. Ziegler VII 1889.

Gruveilhier, Anat. pathol. gén. 1852.

Hase, Deutsche Klinik, 1867.

Hüter, Klinik d. Gelenkkrankh., Leipzig 1877.

Klein, Virch. Arch. 29. Bd.

König, Die Tuberculose der Knochen und Gelenke, Berlin 1884.

Poulet et Vaillard, Arch. de phys. V 1885

Ranke, Ueber den Hydrops fibrinosus der Gelenke, Arch. f. klin. Chir. XX.

v. Recklinghausen, De corp. lib. articul., Regimonti 1864.

Riedel, Zur Pathologie des Knicgelenks, Dtsch. Zeitschr. f. Chir. X 1878.

Schuchardt, Ueber die Reiskörperbildung in Sehmenscheiden und Gelenken, Virch. Arch. 114. Bd. 1888.

Thiele, Beitr. zur Entsteh. v. freien Gelenkkörp., In.-Diss. Bonn 1879

Virchow, Die krankh. Geschw. I 1863.

Volkmann, Chir. von v. Pitha und Billroth II 1872, und Beiträge zur Chirurgie, 1875.

~°°

Weichselbaum, Virch. Arch. 57. Bd.

FÜNFTER ABSCHNITT.

Pathologische Anatomie der Muskeln, Sehnen, Sehnenscheiden und Schleimbeutel.

I. Pathologische Anatomie der Muskeln.

§ 84. Die quergestreiften Muskelfasern, welche den wesentlichen Bestandtheil der Muskeln bilden, stellen cylindrische Gebilde von 15—55 µ Dicke und bis 5 cm Länge dar, die sich aus einer contractilen Substanz, aus Kernen und aus einer Hülle zusammensetzen. Die contractile Substanz ist eine weiche Masse, welche einen eigenartigen Bau besitzt, der sich optisch durch einen Wechsel von hellen und dunklen Scheiben zu erkennen gibt. Die dunklen Scheiben erscheinen zugleich aus einer Anzahl dicht nebeneinander stehender länglicher Körperchen (Fleischtheilchen, Sarcous elements) zusammengesetzt.

Die Muskelkerne liegen an der Oberfläche des contractilen Muskelcylinders zerstreut, sind gestreckt ellipsoidisch, und ihre Längsaxe ist stets der Längsaxe der Muskelfasern gleich gerichtet. An ihren Polen sieht man häufig eine Anhäufung einer körnigen protoplasmatischen

Substanz.

Das Sarcolemm besteht aus einer elastischen, glashellen, structurlosen Membran, welche einen Schlauch bildet, der die contractile Sub-

stanz einschliesst und ihrer Oberfläche unmittelbar anliegt.

Nach Weber, A. Fick, Strasser, Roux u. A. ist physiologisch die Länge eines Muskelzugs abhängig von der Function der Längenänderung, d. h. er ist dem Verhältniss der Verkürzung, die er durch die Annäherung seiner Befestigungspunkte bei der Bewegung der Glieder erfährt, proportional lang gemacht. Das Verhältniss der Faserzüge zu dieser Verkürzung ist nach Fr. Weber nahezu wie 2:1. Die Dicke der Muskeln wird durch den Grad der Spannung bei der Contraction bestimmt. Aendert ein Muskel seine Länge, so müssen seine Fasern länger und kürzer werden, oder es müssen Fasern resorbirt oder solche in der Längenrichtung neu angelagert werden. Aendert er seine Dicke, so kann dies durch eine Aenderung des Dickendurchmessers der einzelnen Fasern oder aber durch eine Ausschaltung alter, resp. durch eine Einlagerung neuer Fasern zwischen die alten geschehen.

Der Muskel verhält sich (Strasser) hinsichtlich seiner Fähigkeit, einen Nervenreiz aufzunehmen, sowie hinsichtlich der Grösse des chemischen Umsatzes und der Regenerationsfähigkeit am günstigsten bei gewissen mittleren Dehnungen. Ein Muskelzug, welcher im Verhältniss zu seiner Länge ungewöhnlich kleine Längenänderungen erfährt, ist danach unter relativ ungünstigen Bedingungen und verkürzt sich (Strasser), bis seine Länge in einer bestimmten Proportion zur Längenänderung steht. Wird er stets nur in eine unter der Norm bleibende Spannung versetzt, so verliert er an Dicke. Ist ein Muskelzug gänzlich von Längenänderungen ausgeschlossen, und werden auch die Willenserregungen und reflectorischen Erregungen von ihm ferngehalten, so gehen seine Fasern zu Grunde und werden resorbirt.

Wird eine Faser, die an der Verkürzung verhindert ist, von starken Nervenerregungen getroffen, so kann sie zunächst an Masse gewinnen und danach dicker werden. Mit der Zeit aber wird sie ermüden, und die Uebermüdung kann Verfettung und Atrophie zur Folge haben.

Kommen einem Muskel stärkere Erregungen als in der Norm durch die Nerven zu, so pflegt er, falls nicht Uebermüdung eintritt, zu hypertrophiren. Mehranforderung an die Spannung hat eine Vergrösserung des Querschnittes, Steigerung der Excursionen eine Vergrösserung der

Länge zur Folge.

Eine Herabsetzung der Function eines Muskels kann zunächst durch eine Durchtrennung seiner Sehne oder des Muskels selbst sowie durch eine Fixation der zu einem Gelenk verbundenen Knochen bewirkt werden. In beiden Fällen können sich Inactivitätsatrophieen der Muskeln einstellen, und zwar dann am stärksten, wenn die Muskeln unter den neuen Bedingungen gar nicht zur Contraction angeregt werden. Noch rascher geschieht dies bei Störungen der Muskelinnervation, wie sie durch krankhafte Veränderungen im Gebiete des Nervensystemes herbeigeführt werden, und es gibt eine ganze Gruppe neuropathischer Atrophicen, bei denen die Ursache des Muskelschwundes in einer Erkrankung des centralen oder des peripheren Nervensystemes gelegen ist. Im Centralnervensysteme sind es namentlich Degenerationen und Schwund der grossen Ganglienzellen der Vorderhörner des Rückenmarkes und der Bulbärkerne und der aus denselben austretenden vorderen Nervenwurzeln, welche Muskelatrophieen zur Folge haben und eine Gruppe spinaler und bulbärer Muskelatrophicen bilden. Die Verbreitung der Muskelatrophie richtet sich dabei selbstverständlich nach der Ausbreitung der Rückenmarkserkrankung, ist bei herdweiser Rückenmarkserkrankung, wie es die acute Poliomyelitis anterior, die Myelomalacie, die Herdsklerose, Geschwulstbildungen, Compressionsdegenerationen etc. sind, auf einzelne Muskeln oder umschriebene Gruppen von solchen beschränkt, bei einer Atrophie dagegen, welche successive die Ganglienzellen der Vorderhörner im ganzen Rückenmark ergreift, verbreitet sich auch die Muskelatrophie auf das ganze Gebiet der von da aus versorgten quergestreiften Muskeln. Da dadurch pathologische Zustände entstehen, welche wesentlich durch eine Jahre hindurch zunehmende Muskelatrophie gekennzeichnet sind, so hat man diese Erkrankungsformen auch als progressive spinale Muskelatrophie oder als Amyotrophia spinalis progressiva bezeichnet. Die typische Form derselben tritt bei kräftigen bis dahin gesunden Individuen auf, und zwar in der Regel zuerst an Muskeln, welche am meisten angestrengt waren. Bei Handwerkern sind das oft die Handmuskeln, namentlich die des Daumen- und Kleinfingerballens, oder auch die M. interossei und lumbricales. In anderen Fällen beginnt die Erkrankung an den Schulterblattmuskeln oder den Armmuskeln. Von dem ersten Erkrankungsort ergreift der Schwund in langsamer sprungweiser Verbreitung andere Muskeln oder Muskelgruppen, meist an beiden Körperhälften, jedoch in unregelmässiger Reihenfolge. In schweren Fällen kann sich die Atrophie über die meisten Muskeln des Körpers verbreiten. Es können ferner auch die von der Medulla oblongata aus innervirten Muskeln ergriffen werden (progressive Bulbärparalyse). In anderen Fällen erfolgt, nachdem eine Anzahl Muskeln atrophisch geworden sind, Stillstand. Die Beinmuskeln werden, wenn überhaupt, erst spät ergriffen. In einzelnen Muskeln können die Muskelfasern nahezu verschwinden, so dass nur das Muskelbindegewebe übrig bleibt. Die atrophischen Muskeln sind bald blass, bald farblos, bald bräunlich pigmentirt.

Neben dieser typischen Form der progressiven spinalen Muskelatrophie, welche zuerst von Duchenne und von Aran genauer beschrieben worden ist, gibt es noch atypische Formen, welche an anderen Stellen, z. B. an den unteren Extremitäten, beginnen und von da all-

mählich nach oben sich verbreiten.

Die neurogenen Muskelatrophieen kommen ebenfalls je nach der Nervenläsion theils local auf einzelne Muskeln oder sogar nur auf Theile von solchen beschränkt oder aber über grössere Gebiete des Körpers verbreitet vor (Muskelatrophie bei Tabeskranken, Déjerine) und haben im letzteren Falle ihre Ursache in einer multiplen Nervendegeneration. Wahrscheinlich gehören zu letzteren auch die bei chronischer Bleiintoxication auftretenden Muskelatrophieen, welche wesentlich die Strecker der oberen Extremitäten befallen. Bei chronischer Arsenikvergiftung tritt eine degenerative Atrophie der Nerven und der Muskeln ein, welche nach Alexander wahrscheinlich von Ernährungsstörungen, bedingt durch Gefässveränderungen, abhängt, während das Rückenmark unverändert bleibt.

Der Muskelschwund nach Lähmung der motorischen Nerven pflegt auffallend rasch einzutreten, eine Erscheinung, welche durch die Annahme erklärt wird, dass dabei auch die vasomotorischen und

trophischen Nervenfasern getroffen sind.

Eine weitere Ursache von Muskelschwund und Muskeldegeneration ist übermässige Anstrengung derselben durch übermässige Erregung (Tetanus), schwere Arbeit, sowie übermässige Dehnung, wie sie z. B. durch Geschwülste, welche sich unter oder zwischen Muskeln entwickeln, verursacht werden können. Unter Umständen führen auch einmalige Muskelverletzungen, wie z. B. Contusionen, zu einem fortschreitenden Muskelschwund, welcher auf nicht verletzte Muskeln über-

greift, somit einen progressiven Charakter erhält.

Locale Anämicen nach embolischer Arterienverstopfung, wie sie in manchen Organen eine grosse Rolle spielen, kommen als Ursache von Muskeldegeneration nur wenig in Betracht, da die reichliche Anastomosenbildung der Muskelgefässe bei embolischer Verstopfung von Arterien eine Ausgleichung der Circulationsstörungen leicht ermöglicht. Dagegen bildet sich bei ausgebreiteter Arteriosklerose und bei gleichzeitig gesunkener Herzkraft, namentlich in hohem Alter, nicht selten eine anämische Nekrose aus, und ebenso können unter Umständen auch locale Compression (Decubitus) oder Blutergüsse ins Muskelgewebe, entzündliche Infiltrationen etc. anämische Degenerationen des Muskelgewebes zur Folge haben. Bei allgemein herabgesetzter Ernährung, bei Consumption der Kräfte durch langdauernde Krankheiten schwinden

auch die Muskeln und werden dabei oft blass, arm an gefärbten Bestandtheilen, an Muskelhämoglobin. Fieberhafte Infectionskrankheiten, bei denen die Körpertemperatur erhöht ist, bei denen ferner auch das Blut oder die Gewebssäfte eine veränderte Beschaffenheit zeigen können, üben meist auch auf die Muskeln einen deletären Einfluss und bewirken verschiedene degenerative Veränderungen.

Entzündliche und andere Bindegewebsneubildungen, wuchernde Geschwülste rufen Muskelschwund theils durch Compression der Muskelfasern, theils durch Störung der Circulation, der Ernährung und der

Function hervor.

Auch sonst liegen in manchen Fällen von Muskelschwund der Atrophie verschiedene Momente zu Grunde, insofern als sowohl örtliche oder allgemeine Circulations- und Ernährungsstörungen, als auch Abnahme der Thätigkeit resp. der nervösen Erregung im gleichen Sinne wirken.

Bei manchen Formen des Muskelschwundes sind wir nicht in der Lage, mit Bestimmtheit die Ursachen der Atrophie anzugeben, müssen sie aber nach dem Befund als primäre Myopathieen ansehen. Es gilt dies namentlich für einzelne Formen fortschreitender Muskelatrophie, welche der spinalen progressiven Muskelatrophie ähnlich verlaufen, bei denen aber Veränderungen des Rückenmarkes nicht nachweisbar sind. Am häufigsten ist dies bei der als juvenile Muskelatrophie bezeichneten Form der Fall, einer Erkrankung, welche bei Kindern und jugendlichen Individuen auftritt und vornehmlich die Muskeln des Stammes, der unteren Extremitäten und des Beckens betrifft und in einem Theil der Fälle mit einer stärkeren Fettentwickelung im Muskelbindegewebe verbunden ist (vergl. § 86). Es gehören ferner auch Fälle hierher, bei denen die fortschreitende Muskelatrophie namentlich das Gesicht, Schulter und Scapularmuskeln betrifft (Duchenne, Landouzy, Déjerine, Hitzig).

Literatur über functionelle Anpassung der Muskeln.

Gubler und A. Fick, Moleschott's Untersuch. z. Naturlehre VII 1860.

Roux, W., Der Kampf d. Theile im Organismus, Leipzig 1881, Arch. f. Anat. u. Phys. 1883, und Jen. Zeitschr. f. Naturw. XVI 1883.

Strasser, Arch f. Anat. u. Phys. 1878, und Zur Kenntniss der funct. Anpassung d. quergestreiften Muskeln, Stuttgart 1883.

Weber, Fr., Verhandl. d. K. sächs. Ges. d. Wiss., 1851.

Literatur über progressive neuropathische Muskelatrophie.

Aran, Arch. gén. de méd. 1850, Gaz. des hôp. 1855.

Auerbach, Virch. Arch. 53. Bd.

Aufrecht, Dtsch. Arch. f. klin. Med. XXII.

Bernhardt, Ueber eine hereditäre Form der progressiven spinalen, mit Bulbürparalyse complicirten Muskelatrophie, Virch. Arch. 115. Bd.

Bramwell, Die Krankheiten des Rückenmarkes, 1885.

Charcot, Arch. de phys. 1869, Leçons s. l. mal. d. syst. nerv. 3. éd. 1883, und Nene Vorles. über die Krankh. d. Nervensystems, Leipzig 1886.

Charcot et Marie, Revue de méd. VI 1886.

Clarke and Gowers, Med.-chir. Transact. 1874.

Déjerine, Étude clinique et anatomo-pathologique sur l'atrophie musculaire des ataxiques, Revne de méd. IX 1889.

Duchenne, Arch. gén. de méd. 1853.

Erb, Dtsch. Arch. f. klin. Med. V, und Erkrankungen des Rückenmarkes, v. Ziemssen's Handb. d. spec. Path. XI.

Eulenburg und Guttmann, Die Pathologie des Sympathicus, 1868.

Friedberg, Pathol. u. Ther. d. Muskellähmung, Berlin 1862. Friedreich, Ueber progressive Muskelatrophie, Berlin 1873.

Gombault, Sur l'état des nerfs périphériques dans un cas de myopathic progressive, Arch. de méd expér. I 1889.

Grimm, Ein Fall von progressiver Muskelatrophic, Virch. Arch. 48. Bd.

Hayem, Arch. de phys. 1869, u. Rech. sur l'anat. path. des atrophies musculaires, l'aris 1877. Hitzig, Ueber juvenile Muskelerkrankung, und Ueber spinale Dystrophien, Berl. klin. Wochenschr. 1889.

Hoffmann, Ueber progressive neuritische Muskelatrophie, Arch. f. Psych. XX 1889.

Jaccoud, Gaz. hebd 1864, und Gaz. méd. 1867.

Kahler, Progressive spinale Amyotrophieen, Zeitschr. f. Heilk. V 1884.

Kussmaul, Volkmann's Samml. klin. Vorträge Nr. 54.

Leyden, Rückenmarkskrankheiten II, Berlin 1875.

Lichtheim, Arch. f. Psych. VIII.

Müller, Neuritis, Arch. f. Psych. XIV.

Parisot, Pathogénie des atroph. musculaires, Thèse de Nancy, 1886.

Pick, A., Eulenburg's Realencyklop. IX, Art. Muskelatrophie.

Preisz, Fall von Pseudohypertrophie der Muskeln, Arch. f. Psych. XX 1889.

Raymond, Maladies du syst. nerveux, atrophies musculaires et maladies amyotrophiques, Paris 1889.

Strümpell, Neuritis, Arch. f. Psych. XIV. Vierordt, Neuritis, Arch. f. Psych. XIV.

Zimmerlin, Zeitschr. f. klin. Med. VII.

Literatur über Blei- und Arsenlähmung.

Alexander, Klinische und experimentelle Beiträge zur Lähmung nach Arsenikvergigtung, 1869, Habilitationsschr.

Friedländer, Bleivergiftung, Virch. Arch. 75. Bd.

Gerhardt, Sitzber. d. Würzburger phys.-med. Gesellschaft Nr. 7, 1882. Harnack, Bleivergiftung, Arch. f. exper. Pathol. IX.

Lesser, Wirkung der Arsenverbindungen, Virch. Arch. 74. Bd.

Maier, R., Bleivergiftung, Virch. Arch. 90. Bd.

Monakow, Bledähmung, Arch. f. Psych. X.

Oeller, Zur path. Anatomic d. Bleilähmung, 1883.

Vulpian, Mal. du syst. nerv., Paris 1879.

v. Wyss, Bleivergiftung, Virch. Arch. 92. Bd.

Zenker, Zeitschr. f. klin. Med. I.

Literatur über Muskelatrophie bei Gelenkentzündungen und Muskelverletzungen.

Charcot, Krankh. d. Nervensyst., Stuttgart 1876, 1878 u. 1886, u. Progrès méd. 1882.

Fischer, Dtsch. Zeitschr. f. Chir. VIII 1877. Luecke, Dtsch. Zeitschr. f. Chir. XVIII 1882.

Strasser, l. c.

Strümpell, Ueber Muskelatrophie nach Ablauf von acutem Gelenkrheumatismus, München. med. Wochenschr. 1888.

Valtat, De l'atrophie musculaire, Paris 1877.

Literatur über primäre myopathische progressive Muskelatrophie.

Buss, Zur Lehre von der Dystrophia muscularis progressiva, Berlin. klin. Wochenschr. 1887. Duchenne de Boulogne, De l'électrisation localisée, Paris 1872.

Erb, Ueber die juvenile Form der progressiven Muskelatrophie und ihre Beziehung zur sog.
Pseudohypertrophie der Muskeln, Dtsch. Arch. f. klin. Med. 34. Bd. 1884.

Friedreich, Ueber progressive Muskelatrophie, Berlin 1873.

Hitzig, Beiträge zur Lehre von der progressiven Muskelatrophie, Berl. klin. Wochenschr. 1888. Joffroy et Achard, Myopathie primitive, Arch. de méd. expér. I 1889.

Ladame, Contrib. à l'ét. de la myopathie atrophique progressive, Revue de méd. VI.

Landouzy et Déjerine, De la myopathie atrophique progressive sans neuropathie, Revue de méd. V 1885 und VI 1886.

Marie et Guinon, Contrib. à l'étude de quelques-unes des formes cliniques de la myopathie progressive primitive, Revue de méd. V 1885.

Schultze, Ueber mit Hypertrophie verbundenen progressiven Muskelschwund und ähnliche Krankheitsformen, Wiesbaden 1886.

Westphal, Ueber einige Fälle von progressiver Muskelatrophie mit Betheiligung der Gesichtsmuskeln, Charité-Annalen XI 1886.

Weitere diesbezügliche Literatur enthält § 86.

§ 85. Der Muskelschwund erfolgt in manchen Fällen, ohne dass dabei merkliche Veränderungen im Bau der contractilen Substanz auftreten, und wird dann als einfache Atrophie bezeichnet. Es gilt dies namentlich von den allmählich sich vollziehenden Anpassungen des Muskels an geringere Ansprüche, bei denen die Fasern sich entsprechend verkürzen und verdünnen. Allein auch bei weitergehenden Atrophieen, wie sie bei der spinalen progressiven Muskelatrophie vorkommen, bei Schwund der Muskeln in höherem Alter und bei marantischen Zuständen, bei primär myopathischer Atrophie kann ein Schwund eintreten, ohne dass die Muskelfasern ihren Bau ändern. Die Fasern verlieren nur mehr und mehr an Durchmesser (Fig. 131), werden zu dünnen

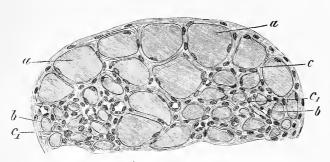

Fig. 131. Durchschnitt durch ein a troph is ches Muskelbündelbei spinaler progressiver Muskelatrophic.

a Normale Muskelfaser. b Atrophische Muskelfaser. c Perimysium internum, dessen Kerne bei e₁ scheinbar vermehrt sind. In MÜLLER'scher Flüssigkeit und Alko-

hol gehärtetes, mit Bismarckbraun gefärbtes, in Kanadabalsam eingeschlossenes Präparat. Vergr. 200.

Fäden und verschwinden schliesslich ganz. Bei einer gewissen Dünne pflegt dann allerdings die Querstreifung verloren zu gehen. Das im Muskel enthaltene Hämoglobin kann mit der Atrophie der Muskeln schwinden, so dass die **Muskeln blass**, zuweilen fast farblos werden, in anderen Fällen scheidet sich im Innern der Muskeln **Pigment** in Form von kleinen gelben und bräunlichen Körnern (Fig. 132 c) ab, wodurch die Muskeln eine bräunliche Färbung erhalten.

In Muskeln, deren Nerven gelähmt oder deren Gewebe entzündlich infiltrirt oder von Geschwulstzellen durchwuchert sind, in gequetschten, mangelhaft ernährten, übermässig gedehnten, übermüdeten, dem Einfluss



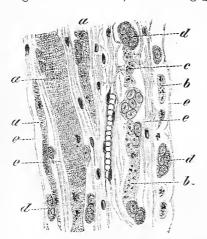

von Giften (bei Infectionskrankheiten und Vergiftungen) ausgesetzten Muskeln kann die Degeneration und der Schwund der Muskelfasern in der mannigfaltigsten Weise erfolgen. Die einfache Atrophie wird hier seltener, häufig kommt es dagegen zu albuminöser Trübung, Ver-

Fig. 132. Progressive Muskelatrophie bei aufsteigender Atrophie der Vorderhörner des Rückenmarkes. a Quergestreifte etwas verschmälerte Muskelfaser mit Fett und Pigmentkörnehen im Innern. b Homogene blasse, mit feinen Körnern durchsetzte Reste der contractilen Substanz. c Gelbe Pigmentkörner. d Gewucherte Muskelkörperchen. e Sarcolemm. Zerznpfungspräparat. Vergr. 300.

fettung, vacuolärer Degeneration, Zerklüftung, lacumärer Erosion und zu

wachsartiger Degeneration.

Die albuminöse Trübung ist durch das massenhafte Auftreten von feinen Albuminkörnern, die Verfettung durch Bildung kleinerer Fetttröpfehen im Innern der contractilen Substanz (Fig. 132 a) charakterisirt. Ausgebreitete Verfettung gibt den Muskeln eine gelbliche Färbung. Bei der vacuolären Degeneration bilden sich im Innern der Muskelfasern helle Tropfen, bald nur vereinzelt, bald in grösserer Zahl, so dass die Muskelfaser auf dem Querschnitt siebartig durchbrochen oder von schaumähnlicher Beschaffenheit erscheint. Bei der lacunären Erosion bilden sich an den Muskelschläuchen den Howship'schen Lacunen der Knochen ähnliche Buchten, bedingt durch das Andrängen von Zellen, welche entweder im Perimysium internum liegen und dann auch das Sarcolemm einbuchten, oder in die Sarcolemmschläuche eindringen und dann natürlich nur die contractile Substanz verdrängen und zum Schwund bringen. Am häufigsten kommt dies bei metastatischer krebsiger Infiltration von Muskeln zur Beobachtung. Bei der Zerklüftung der Muskeln zerfällt die contractile Substanz bald in Fibrillen, bald in Scheiben, welche entweder noch normal aussehen oder auch sonst noch verändert sind und getrübt oder auch hvalin aussehen.

Die wachsartige oder glasige Degeneration ist durch eine Nekrose und Gerinnung der contractilen Substanz, bei welcher dieselbe ein homogenes glasiges Aussehen gewinnt und in hyaline Schollen (Fig. 133b) zerfällt, charakterisirt. Sie kommt am häufigsten bei Typhus abdominalis, etwas seltener bei anderen Infectionen, wie Septikämie, Variola etc. vor, bei denen

Septikämie, Variola etc. vor, bei denen sie vornehmlich an den geraden Bauchmuskeln und den Adductoren der Oberschenkel zur Beobachtung gelangt. Nicht selten entsteht sie auch in Folge von Quetschungen und Entzündungen, Verbrennungen und tetanischen Contractionen der Muskeln, sowie auch von Geschwulstentwickelung in den Muskeln. Bei schwererer Muskelläsion können auch die Muskelkerne zu Grunde gehen.

Fig. 133. Wachsartige Degeneration oder Coagulationsnekrose der Muskeln bei Typhus abdominalis. a Quergestreifte normale Faser. b Degenerirte, in glasige Schollen zerfallene Faser. c Vergrösserte Muskelkörperchen. d Mit Zellen infiltrirtes Bindegewebe. Zerzupfungspräparat. Vergr. 250.



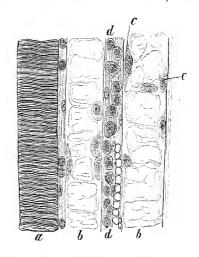

Betrifft die Degeneration und Nekrose nur einzelne Fasern, so ist sie makroskopisch nicht erkennbar. Bei Entartung zahlreicher Fasern erhalten die Muskeln ein trübes, mattes, blasses, fischfleischähnliches Aussehen.

Leichtere Grade der albuminösen, fettigen und vacuolären Degeneration können bei Eintritt normaler Innervations- und Ernährungsverhältnisse heilen. Höhere Grade (Fig. 132 b) führen zu einem völligen Zerfall und Untergang der Muskelfasern. Bei wachsartiger Degeneration ist die contractile Substanz verloren, zerfällt in immer kleiner

werdende Schollen und wird resorbirt. Werden Muskelfasern, die zu einem Theil entartet sind, zu Contractionen angeregt, so kann eine mit

Blutung verbundene Zerreissung eintreten.

Sowohl bei einfachen als bei degenerativen Atrophieen treten nicht selten in einem Theil der Fasern Kernwucherungen auf, welche zu einer hochgradigen Vermehrung der Muskelkerne führen, so dass mitunter die Sarcolemmschläuche ganz mit Kernen (Muskelzellenschläuche) gefüllt werden, welche den Rest der Faser zur Seite drängen. In anderen Fällen bilden sich neben den atrophischen Fasern deutlich abgegrenzte ein- und mehrkernige Zellen (Fig. 132 d). Beide Vorgänge sind wohl als regenerative Wucherung der Muskelkörperchen aufzufassen, doch führt dieselbe oft nicht zur Bildung neuer Muskelfasern, und es gehen die Kerne wieder zu Grunde, so namentlich dann, wenn die zur Erhaltung des Muskels ungünstigen Bedingungen fortbestehen. Gehen sowohl die Muskelsubstanz als auch die Muskelkerne zu Grunde, so fällt das Sarcolemm zusammen und verschwindet, so dass von der Muskelfaser nichts mehr übrig bleibt.

Brandige Nekrose des Muskelgewebes stellt sich am häufigsten bei schweren infectiösen Entzündungen (§ 88), sowie bei Decubitus ein, also unter Verhältnissen, bei denen die Haut und das Unterhautzellgewebe in ihrer Ernährung heruntergekommener Individuen an Stellen, die einem Drucke ausgesetzt sind, brandig werden. Die Muskeln werden dabei missfarbig, schwarzbraun bis schwarzgrau und zerfallen weiterhin zu Fetzen oder trocknen bei Verdunstung ein. Trockener Brand oder Mumification der Muskeln kommt vor, wenn abgestorbene Theile von

Extremitäten an der Luft eintrocknen.

Amyloidentartung ist sehr selten und kommt, wie es scheint, nur als ein örtliches Leiden vor, und zwar an Stellen, welche durch entzündliche Processe verändert sind. Die Amyloidentartung betrifft das Perimysium internum und das Sarcolemm, welche sich dabei verdicken und ein glasiges Aussehen erhalten, während die contractile Substanz schwindet. Die Erkrankung ist an den Muskeln der Zunge und des Kehlkopfes beobachtet (Ziegler), wo die Amyloidsubstanz harte, knotenförmige Einlagerungen bildete.

Verkalkung der Muskeln kommt am häufigsten in der Umgebung eingedickter Abscesse und in entzündlichen Schwielenbildungen vor. H. MEYER sah Verkalkung der atrophischen Muskelfasern in verschie-

denen stark geschwundenen Muskeln.

Nach Beneke (Virch. Arch. 99. Bd.) liefert die wachsartige Degeneration der glatten Muskelfasern ähnliche Bilder von hyalinen Streifen, Bändern und Schollen, wie jene der quergestreiften Fasern, und beruht ebenfalls auf einem Quellungs- und Gerinnungsvorgang der Muskelsubstanz. Sie kann künstlich durch Auslaugen glatter Muskeln in Kochsalzlösung von 0,75 % hervorgebracht werden.

Literatur zur Anatomie der einfachen und degenerativen Muskelatrophie.

Arnold, Ueber das Vorkommen heller Muskeln beim Menschen, Heidelberg 1886. Aufrecht, Disch. Arch. f. klin. Med. XXII.

Ciscalohe, Acuter fettig-albuminöser Zerfall, Centralbl. f. Nervenheilk. 1879.

Debove, Acuter fettig-albuminöser Zerfall, Progrès méd. 1878.

Erbkam, Zur Kenntn. der Degeneration und Regeneration von quergestr. Muskelfasern nach Quetschung, Virch. Arch. 79. Bd.

Frankel, Virch. Arch. 73. Bd.

Frankl und Freund, Sitzber. d. K. Akad. d. Wiss. in Wien LXXXVIII 1883.

Friedreich, Ueber progressive Muskelatrophie, Berlin 1873.

Golgi, Annotazioni int. all' istol. norm. e patol. dei muscoli volontari, Arch. per le Scienze

Hayem, Rech. sur l'anat. pathol. des atrophies musculaires, Paris 1878.

Hepp, Ueber Pseudotrichinose, eine besondere Form von acuter parenchymatöser Polymyositis. Berl. klin. Wochenschr. 1887.

Krauss, Histologische und chemische Untersuchungen nach Tenotomie und Neurotomie, Virch. Arch. 113. Bd. 1888.

Leser, Unters. über ischämische Muskellähmungen und Muskelcontracturen, Samml. klin. Vortr. Nr. 249, 1885.

Litten, Ueber embolische Muskelverunderungen und die Resorption todter Muskelfascru, Virch. Arch 80. Bd.

Marchand, Acuter fettig-albuminöser Zerfall, Breslauer ärztl. Zeitschr. 1880.

Mergon, Med.-chir. Transact. XXXV.

v. Millbacher, Dtsch. Arch. f. klin. Med. XXX.

Neumann, Beitr. zur Kenntniss der Entwickelung der Neoplasmen, Virch. Arch. 20. Bd. 1861. Quain, Med.-chir. Transact, XXXIII 1850. Roloff, Virch. Arch. 33. Bd.

Schaeffer, Ueber die histologischen Veränderungen der quergestreiften Muskelfasern in der Peripherie von Geschwülsten, Virch. Arch. 110. Bd. 1887.

Schultze, Ueber den mit Hypertrophie verbundenen Muskelschwund und ähnliche Krankheitsformen, Wiesbaden 1886.

Stuart, Arch. f. mikr. Anat. I 1865.

Virchow, sein Arch. 4. Bd., und Cellularpathologie, Berlin 1871. Volkmann, Handb. d. Chir. von v. Pitha und Billroth II 1872.

Wagner, Ueber das Verhalten der Muskeln im Typhus, Arch. f. mikr. Anat. X 1874. Waldeyer, Ueber die Veränderungen der quergestreiften Muskeln bei der Entzündung und dem Typhusprocesse, insbesondere die Regeneration derselben nach Substanzdefecten, Virch. Arch. 34. Bd.

Weitere diesbezügliche Literatur enthält § 84.

Literatur über wachsartige Degeneration der Muskeln.

Cohnheim, Unters. üb. d. embol. Processe, Berlin 1872.

Erb, Virch. Arch. 43. Bd.

Erbkam, ib. 79. Bd.

Gussenbauer, v. Langenbeck's Arch. XII.

Heidelberg, Arch. f. exper. Pathol. III.

Höltzke, Ueber partielle Augenmuskelabschnürung, I.-D. Marburg 1879.

Hoffmann, Virch. Arch. 40. Bd. Martini, Arch. f. klin. Med. IV.

Roth, O., Virch. Arch. 85. Bd.

Strahl, Zur Lehre v. d. wachsart. Degen. d. quergestr. Musk., In.-Diss. Leipzig 1880.

Wagener, Arch. f. mikr. Anat. X.

Weihl, Virch. Arch. 61. Bd.

Zenker, Ueber d. Veränd. d. willkürl, Musk. bei Typhus abdominalis, Leipzig 1864.

Literatur über Amyloidentartung und Verkalkung der Muskeln.

Heschl, Verkalkung, Oesterr. Zeitschr. f. prakt. Heilk. VII 1861.

Meyer, Verkalkung, Zeitschr. f. wiss. Med. I 1851.

Rokitansky, Verkalkung, Zeitsch. d. Aerzte in Wien 1848.

Ziegler, Amyloidentartung, Virch. Arch. 65. Bd.

§ 86. Sowohl bei einfacher als bei pigmentöser und fettiger Atrophie ist das Perimysium internum, soweit dies erkennbar, oft unverändert. Eine Ausnahme machen natürlich jene Fälle, in denen die Atrophie unverkennbar die Folge einer örtlichen Bindegewebserkrankung, z. B. einer Entzündung oder einer Geschwulstbildung ist. Allein auch sonst, z. B. bei gewissen Formen der progressiven Atrophie erscheint das Perimysium internum zuweilen stärker entwickelt

und kernreicher als im gesunden Muskel, und häufig ist es in Fettgewebe (Fig. 134 u. 135) umgewandelt. Letzteres kann unter Umständen so mächtig werden, dass der Muskel nicht nur nicht an Masse einbüsst, sondern sogar an Umfang gewinnt, eine Erscheinung, welche

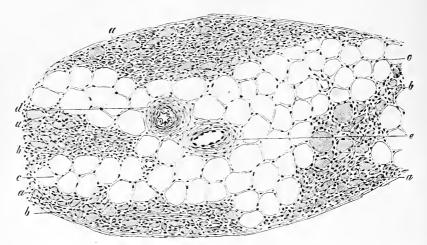

Fig. 134. Spinale Muskelatrophie mit Lipomatose nach aufsteigender Atrophie der Vorderhörner des Rückenmarkes. Schnitt aus den Wadenmuskeln. α Querschnitt atrophischer Muskelfasern. b Perimysium internum. c Fettgewebe. d Arterie. e Vene. In Müller'scher Flüssigkeit und Alkohol gehärtetes, mit Bismarckbraun gefärbtes, in Kanadabalsam eingeschlossenes Präparat. Vergr. 60.

die Veranlassung wurde, der Affection den Namen einer Pseudohypertrophie der Muskeln zu geben. Richtiger ist, sie als Atrophia musculorum lipomatosa pseudohypertrophica zu bezeichnen.

Soweit unsere Kenntnisse heute reichen, ist die Kernvermehrung und die Zunahme des Bindegewebes des Perimysium internum bald die Ursache des Muskelschwundes, bald die Folge desselben. Sie kann danach in gelähmten Muskeln auftreten, bei denen die Atrophie zweifellos der Wucherung vorangeht. Auch die Fettentwickelung im Bindegewebe, welche sowohl bei progressiven Formen der Muskelatrophie, als auch bei localen Inactivitätsatrophieen auftreten kann, ist in manchen Fällen ganz evident ein secundärer Zustand. Die Atrophie der Muskeln (Fig. 134 ab) ist bereits weit vorgeschritten, so dass ganze Bündel keine einzige gesunde Faser mehr enthalten, wenn die Fettablagerung (c), welche sich in diesem Falle oft ganz auffällig an die nächste Umgebung der Blutgefässe (d) hält, beginnt. Man kann danach den Process nur als eine Atrophie mit nachfolgender Lipomatose des Bindegewebes bezeichnen.

In anderen Fällen nimmt das Perimysium internum zuerst zu und wandelt sich, ähnlich wie dies auch bei der Mästung geschieht, schon in einer Zeit in Fettgewebe um, in der die Muskeln noch wohl erhalten sind. Die Muskelfasern (Fig. 135 a) werden dadurch auseinandergedrängt, und da sie gleichzeitig oder erst später schwinden (a_1, a_2) , zuweilen sogar unter Zerfall der contractilen Substanz in kleinere und grössere Trümmer (a_2) , so hat es ganz den Anschein, als ob das sich entwickelnde Fettgewebe die Muskeln zur Atrophie bringen würde. Es

ist indessen auch möglich, dass Muskelatrophie und Bindegewebslipomatose gleichzeitig auftreten und einander coordinirt sind, oder dass die Muskelatrophie von ganz anderen Momenten abhängt.

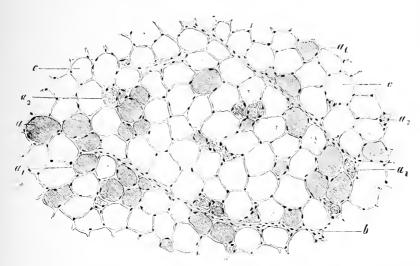

Fig. 135. Lipomatose der Wadenmuskeln mit Atrophic. α Querschnitt einer normalen, a_1 einer atrophischen Muskelfaser. a_2 Querschnitt von Sarcotemmschläuchen mit zerfallener contractifer Substanz. b Bindegewebszüge. c Fettgewebe. Behandlung des Präparats wie bei Fig. 134. Vergr. 60.

Die ausgesprochensten Bilder der lipomatösen Pseudohypertrophieen kommen bei einer Form der progressiven Muskelatrophie vor, welche im Kindesalter oder wenigstens in jungen Jahren, namentlich bei Knaben beobachtet wird, häufig in einer Familie bei mehreren Kindern vorkommt und zuweilen auch vererbt wird. Sie tritt besonders an den Muskeln des Rumpfes, des Beckengürtels, der unteren Extremitäten und des Schultergürtels auf, während die Hände und Arme frei zu bleiben pflegen. Die Mehrzahl der atrophischen Muskeln ist dabei durch Fettentwickelung vergrössert, doch kann die Vergrösserung auch ausbleiben. Die Affection ist wahrscheinlich ein primär myopathisches Leiden, welches andern primär myopathischen Muskelatrophieen, welche in der Jugend auftreten und dieselbe Verbreitung wie sie zeigen, zuweilen indessen auch das Gesicht sowie die Schulter- und Scapulargegend betreffen (Duchenne de Boulogne, Landouzy, Déjerine), nahe verwandt ist. Man bezeichnet diesen Process als Dystrophia muscularis progressiva (Erb). Sie ist ein Leiden, das wahrscheinlich auf einer nicht näher zu charakterisirenden angeborenen Veränderung des Muskelgewebes beruht, welche in der Zeit des Wachsthums zu einer Bindegewebs- und Fettentwickelung im Perimysium internum und zu einer Atrophie der Muskelfasern führt. Nach Erb, Schultze und Hitzig soll der Atrophie ein Stadium der Hypertrophie der Muskelfasern vorangehen.

Literatur über lipomatöse Pseudohypertrophic.

Auerbach, Virch. Arch. 53. Bd. Barth, Arch. d. Heilk. 1871.

Billroth, v. Langenbeck's Arch. XIII 1872.

Brieger, Dcutsch. Arch. f. klin. Mcd. XXII.

Duchenne de Boulogne, Arch. gén. de méd. 1868, und Sur la paralysie muscul. pseudo-hypertrophique, Paris 1868.

Erb, Juvenile progressive Muskelatrophie, Dtsch. Arch. f. klin. Mcd. XXXIV 1884.

Eulenburg, Virch. Arch. 49. Bd. Griesinger, Arch. d. Heilk. 1864.

Hashimoto, Ueber Pseudomuskelhypertrophie, Zeitschr. f. klin. Mcd. XI.

Hitzig, Juvenile Muskelatrophie, Berliner klin. Wochenschr. 1889.

Landouzy et Déjerine, Compt. rend. 1884. Lutz, Deutsch. Arch. f. klin. Med. III.

Merryon, Med. Chir. Transact. XXXV 1852.

Müller, W., Beitr. z. path. Anat. und Phys. d. Rückenmarkes, Leipzig 1871. Pekelharing, Virch. Arch. 90. Bd.

Preisz, Fall von Pseudohypertrophie der Muskeln, Arch. f. Psych. XX 1889.

Ranke, Jahrb. f. Kinderheilk. X.

Schultze, Virch. Arch. 75. u. 90. Bd., und Ueber mit Hypertrophie verbundenen Muskelschwund und ähnliche Krankheitsformen, Wiesbaden 1886.

Seidel, Die Atrophia muscul. hypertrophica, Jena 1867.

Weiterc diesbezügliche Literatur enthält § 84.

§ 87. Hypertrophie der Muskeln kann durch Steigerung der Muskelarbeit erzielt werden und äussert sich theils in einer Verlängerung, theils in einer Verdickung der Fasern, wahrscheinlich auch

in einer Vermehrung derselben.

In seltenen Fällen (Friedreich, Auerbach, Berger) kommen auf. einzelne Muskelgruppen beschränkte Hypertrophieen vor und zwar sowohl angeborene, als auch im späteren Leben erworbene. Im letzteren Falle können Verletzungen und Krankheiten (Typhus) die Veranlassung bilden. Nach Erb, Schultze und Hitzig sollen auch bei der Dystrophia muscularis progressiva, sowie auch bei einzelnen spinalen Atrophieen einzelne Muskelfasern und ganze Muskelbündel hypertrophisch sein. Auch bei der als Thomsen'sche Krankheit oder als Myotonia congenita (Strümpell, Erb) bezeichneten Muskelaffection, welche unter dem Einfluss hereditärer Schädlichkeiten entsteht und durch Störungen der willkürlichen Bewegungen, durch Spannung und Steifheit in den Muskeln und durch Unfähigkeit der Muskeln, rasch zu erschlaffen, endlich durch eine hypertrophische Entwickelung derselben bei geringer Leistungsfähigkeit gekennzeichnet ist, soll man (Erb) eine beträchtliche Hypertrophie der Muskelfasern, eine reichliche Vermehrung ihrer Kerne und eine Veränderung der feineren Structur der Fasern finden, welche sich durch das homogene Aussehen des Querschnitttes, ferner durch undeutliche Querstreifung und durch Vacuolenbildung zu erkennen gibt. indessen alle diese Angaben richtig sind, bedarf noch der genaueren Untersuchung, indem von den betreffenden Autoren die Messung der Fasern an Stückchen vorgenommen worden ist, welche dem Lebenden excidirt waren, wobei eine Zusammenziehung und damit auch eine Verdickung der excidirten Muskelfasern eintritt, so dass ein Vergleich mit Muskelfasern von Leichen nicht mehr möglich ist.

Die Regeneration der Muskeln geht stets vom Muskelgewebe selbst aus. Wie bereits in § 85 bemerkt wurde, enthalten Sarcolemm-schläuche, deren contractile Substanz degenerirt ist, oft grosse Mengen von Kernen oder mehrkernigen Zellen (Fig. 132 d und Fig. 133 c).

Nach Beobachtungen von Nauwerck, Steudel und Zaborowski theilen sich die Kerne der Muskeln in den ersten Tagen nach einer Verletzung durch directe Durchschnürung. Karyokinetische Figuren treten erst später auf und sind von der Bildung protoplasmareicher Zellen gefolgt.

Die gewucherten Muskelkörperchen, welche zu grossen Zellen heranwachsen, sind die Bildungszellen der neuen Muskelfasern. Die einzelnen Zellen wachsen weiterhin zu langen Spindeln aus, in welchen eine neue Kernvermehrung erfolgt. Gleichzeitig stellen sich an den Seitentheilen der Spindeln eigenartige Differenzirungsprocesse im Protoplasma ein, welche sich durch das Auftreten einer Querstreifung zu erkennen geben.

Nach Untersuchungen von Kraske stellt sich in Muskeln, welche durch injicirte Carbolsäure angeätzt sind, schon nach 24 Stunden eine Wucherung der Muskelkerne ein, und am 5. bis 6. Tage sind zahlreiche Sarcolemmschläuche bereits mit protoplasmareichen Zellen mit grossen bläschenförmigen Kernen gefüllt.

Je mehr die wuchernden Zellen sich ausbreiten, desto mehr wird die alte contractile Substanz verdrängt, doch können sich Reste derselben in Form von Bändern, Schollen und Fasern lange erhalten. Zur Zeit, in der sich Spindeln gebildet haben, ist das alte Sarcolemm meist geschwunden. Am Ende der dritten Woche haben die Spindeln eine Länge von 0,075 — 0,1 mm, und um diese Zeit beginnt auch die Querstreifung sich einzustellen. In der 4. bis 6. Woche wachsen die Spindeln noch mehr in die Länge, die Querstreifung wird immer deutlicher, die Kerne vermehren sich, werden zugleich kleiner und längsgestreckt und rücken an die Oberfläche der Zelle, in der Umgebung bildet sich ein neues Sarcolemm, und nach Ablauf der genannten Zeit ist die neue Muskelfaser ausgebildet. Es wird also je eine Zellspindel durch ihr Wachsthum und weitere Ausbildung zu einer Muskelfaser.

In ähnlicher Weise verläuft der Process der Regeneration auch nach Verwundungen, Quetschungen, anämischen Nekrosen, Zerreissungen, doch bietet die Dauer der einzelnen Phasen der Regeneration nicht unerhebliche Schwankungen. Stärkere Entzündungen verzögern oder hemmen die Regeneration. Je geringer die Entzündung, desto rascher die Regeneration. Bildet sich Granulationsgewebe, so entsteht später eine Narbe. Wie es scheint, können indessen kleinere Narben im Laufe der Zeit durch Muskelgewebe substituirt werden.

Nur selten bleiben nach Zerreissungen Muskelverkürzungen zurück, am häufigsten noch nach Zerreissungen des M. sternocleidomastoideus während der Geburt.

Ueber den Ursprung der Bildungselemente der neuen Muskelfasern lauten die Angaben der Autoren sehr verschieden. O. Weber liess sie von den verschiedenen zelligen Elementen des Bindegewebes und zugleich auch von den Muskelkernen aus sich entwickeln. Zenker, v. Wittich, Deiters und Waldeyer halten sie für Abkömmlinge von Zellen des Perimysium internum, Maslowsky von ausgewanderten farblosen Blutkörperchen. Neumann lässt sie aus den alten Primitivbündeln auswachsen. Nach Aufrecht und Gussenbauer sind sie von den alten Bündeln abgespaltene Substanzen. Waldeyer, welcher die Wucherungen der Muskelkerne zuerst genauer verfolgte und die mit Zellen vollgepfropften Schläuche als Muskelzellenschläuche beschrieb, spricht trotzdem den Muskelkernen jede Bedeutung bei der Regeneration ab, während Colberg, Buhl, O. Weber, Hoffmann und Kraske sie zu jungen Muskelfasern werden lassen.

Literatur über wahre Muskelhypertrophie.

Auerbach, Virch. Arch. 53. Bd., und Zur Frage der wirklichen und scheinbaren Muskelhypertrophie, Centralbl. f. d. med. Wiss. 1889.

Berger, Arch. f. klin. Med. IX.

Bernhardt, Virch. Arch. 75. Bd.

Erb, l. c. § 86, und Die Thomsen'sche Krankheit, Leipzig 1886.

Friedreich, Ueber progressive Muskelatrophie, Berlin 1871, und Ueber wahre und falsche Muskelhypertrophie, Berlin 1873.

Krau, Ein Fall wahrer Muskelhypertrophie, I.-D Greifswald 1876.

Laquer, Wahre allg. Muskelhypertrophie, Dtsch. med. Wochenschr. 1886, Nr. 26.

Martius und Hansemann, Ueber Myotonia congenita intermittens, Virch. Arch. 117. Bd. 1889. Schultze, l. c. § 85.

Literatur über Muskelregeneration.

Aufrecht, Virch. Arch. 44. Bd.

Colberg, Trichinosis, Deutsche Klinik 1864.

Demarquay, De la régén. des tissus etc., Paris 1874.

Dore, De la régén. du tiss. muscul. etc., Paris 1881.

Felix, Ueber Wachsthum der gestreiften Musculatur, Zeitschr. f. wiss. Zool. 48. Ed. 1889. Gluck, v. Langenbeck's Arch. XXVI.

Gussenbauer, v. Langenbeck's Arch. XII.

Heidelberg, Arch. f. exper. Pathol. III.

Helfrich, v. Langenbeck's Arch. XXVIII.

Hoffmann, Virch. Arch. 40. Bd.

Kraske, Exper. Unters. iib. d. Regeneration der quergestreiften Muskelfasern, Halle 1878. Leven, Exper. Unters. iiber die Regen. der Muskelfasern, Disch. Arch. f. klin. Med. 43. Bd.

Martini, Dtsch. Arch. IV.

Maslowsky, Wien. med. Wochenschr. 1868.

Nauwerck und Steudel, Zur Kenntniss der Regeneration der quergestreiften Musculatur, Beitr. z. path. Anat. v. Ziegler und Nauwerck II 1888.

Neumann, M. Schultze's Arch. IV.

Paneth, Die Entwickelung der quergestr. Muskeln aus Sarcoplasten, Wien 1886.

Peremeschko, Virch. Arch. 27. Bd.

Perroncito, Arch. ital. de biol. I 1882.

Waldeyer, Virch. Arch. 34. Bd.

Weber, C. O., Centralbl. f. d. med. Wiss. 1863, und Virch. Arch. 39. Bd.

Weismann, Zeitschr. f. rat. Med. 3. R. X. Bd.

Zaborowski, Exper. Unters. "iber die Regener. der quergestr. Muskeln, Arch. f. exper. Path. XXV 1889.

Zenker, A, Ueb. d. Veränd. d. willkürl. Musk. b. Typhus abdom., Leipzig 1864, und Ueher die Regenerat. d. quergestr. Muskelgewebes, Leipzig 1864.

§ 88. Die Myositis oder die Entzündung der Muskeln ist ein Process, welcher am häufigsten secundär nach Entzündungen der Nachbarschaft und nach Traumen auftritt, unter Umständen indessen auch durch Vernnreinigung des Blutes und durch Störung der Circulation herbeigeführt wird. Entzündungen der erstgenannten Art gehen am häufigsten von den Knochen und den Gelenken sowie von den an Muskeln angrenzenden Haut- und Schleimhautpartieen aus, können indessen auch von anderen Stellen, z. B. von der Pleura oder dem perirenalen Gewebe oder vom Peritoneum aus auf die angrenzenden Muskeln übergreifen. So kann z. B. ein Unterschenkelgeschwür die darunter liegenden Muskeln in Mitleidenschaft ziehen, kann ein Erysipel der Mundschleimhaut auf das muskulöse Zungenparenchym übergreifen, kann eine fungöse Gelenkentzündung zu einer entzündlichen Schwellung des periarticulären Gewebes führen, ein eiteriger Erguss durch die Pleura und die Intercostalmuskeln, ein perityphlitischer Eiterherd durch das Peritoneum und die Muskel- und Hautdecken durchbrechen etc.

Die hämatogenen Entzündungen, welche durch Blutverun-

reinigungen verursacht werden, gehören grösstentheils bakteritischen Infectionen an, so z. B. den pyämischen Wundinfectionen, der infectiösen Osteomyelitis, der puerperalen Pyämie, dem acuten Gelenkrheumatismus, dem Rotz, und dem Typhus abdominalis. Doch ist zu bemerken, dass es dabei nicht immer zu entzündlichen Infiltrationen, sondern oft wesentlich nur zu Degenerationen der contractilen Substanz kommt. Sie treten häufig multipel auf.

Ob den schmerzhaften Zuständen der Muskeln, welche als acuter Muskelrheumatismus und als Hexenschuss bezeichnet werden, auch entzündliche Veränderungen zukommen, ist nicht sicher nachgewiesen, jedoch wahrscheinlich. Ebenso sind die anatomischen Veränderungen, welche dem chronischen Muskelrheumatismus zu Grunde liegen, un-

bekannt.

Die leichtesten Formen der Myositis, wie sie sich unter dem Einfluss verschiedener Blutverunreinigungen, z. B. bei Typhus abdöminalis sowie nach leichteren Traumen, nach Muskelzerrungen, Muskelquetschungen, Blutungen u. s. w., endlich in der Nachbarschaft von Entzündungsherden einstellen, sind meist vorübergehende Zustände, welche durch eine Durchtränkung des Perimysium mit exsudirter Flüssigkeit, sowie durch Anhäufung von Rundzellen im Bindegewebe sich kennzeichnen. Die Muskelfasern können dabei intact bleiben. Wo sie leiden, treten trübe Schwellung, Verfettung und Coagulationsnekrose ein. Gehen sie zu Grunde, so wird ihre Substanz resorbirt und der Verlust bei Nachlass der Entzündung durch regenerative Wucherung der Muskel-

körperchen wieder ersetzt.

Je intensiver die Entzündung ist und je länger sie anhält, desto unvollkommener wird die Regeneration, doch schliesst selbst eine länger dauernde und stellenweise Bindegewebe producirende Entzündung eine regenerative Wucherung der Muskeln nicht aus. Bei eiterigen Entzündungen (Myositis purulenta) kommt es schliesslich zur Vereiterung des Muskels. Der Muskel, der zu Beginn der Entzündung stärker geröthet und geschwellt war, beginnt sich zu verfärben, wird roth, braun und gelb und graugrün gefleckt, weich und zerreisslich und kann schliesslich zu einer graugelben oder gelben oder durch Blutbeimischung braunen oder graugrünen breiigen Masse erweichen, welche noch Fetzen nicht völlig aufgelöster, aber macerirter Muskelstücke ent-Weiterhin bilden sich Abscesse, bald nur ein einziger, bald zahlreiche, so dass ein ganzer Muskel oder eine Gruppe von solchen von kleineren und grösseren Abscessen durchsetzt wird, zwischen denen das noch erhaltene Muskelgewebe verfärbt, grau oder gelb oder grünlich oder schmutzigbraun aussieht.

Eiterige und jauchige Muskelentzündungen kommen nur als Folgezustände bakteritischer Infectionen vor und ihr Verlauf ist jeweilen von der Natur des Entzündungserregers abhängig, doch können schlechte Ernährungsverhältnisse des Muskels den Zerfall des Muskelgewebes begünstigen. Inficirte offene Wunden, Phlegmonen des Unterhautzellgewebes, schwere Erysipele, vom Darm ausgehende Kothabscesse geben am häufigsten zu Vereiterung und brandiger Nekrose und Verjauchung der Muskeln die Veranlassung. Hämatogene Formen (infectiöse Osteomyelitis) sind seltener und tragen meist einen rein eiterigen Charakter. Wo es zur Vereiterung und Abscessbildung gekommen, das Muskelgewebe also verloren gegangen ist, bleibt dauernd ein Defect bestehen. Kleine Abscesse können resorbirt werden, grössere nach Entleerung des

Eiters nach aussen oder in den Darm, die Pleurahöhle, die Lungen u. s. w. heilen. An der Stelle, wo ein Eiterherd an das lebende Gewebe angrenzt, führt der Entzündungsprocess zur Bildung von Granulations- und weiterhin von Bindegewebe, und der Process heilt mit Hinterlassung einer Narbe, welche im Verlaufe der Zeit durch Schrumpfung sich verkleinert. Wahrscheinlich werden Narben späterhin theilweise noch durch Muskelgewebe substituirt.

Wird eine Entzündung in einem Muskel durch irgend eine Schädlichkeit, z. B. durch einen in der Nachbarschaft des Muskels gelegenen Entzündungsherd, ein Hautgeschwür, eine Knochenentzündung oder durch einen von aussen eingedrungenen Fremdkörper oder durch einen Echinococcus u. s. w. unterhalten oder kehren in einem Muskel Entzündungsprocesse häufig wieder, wie z. B. bei jenen Entzündungen, welche zu Elephantiasis der Haut und des subcutanen Gewebes führen. so kann sich in demselben in ähnlicher Weise wie bei Heilung vereiterter Herde eine Hyperplasie des Bindegewebes entwickeln.

An Orten, wo die Muskelfasern ganz zerstört sind, besteht der Muskel später nur aus derbem Bindegewebe. Sind die Muskelfasern theilweise noch erhalten, so nimmt das hyperplastische Gewebe das Gebiet des Perimysium ein und es ist der Muskel in mehr oder minder grosser Ausdehnung von derben Bindegewebszügen durchsetzt, welche weisse Stränge und Membranen bilden, in denen das Muskelgewebe eingebettet ist.

Literatur über Myositis.

Billroth, Beitr. z. path. Histol., Berlin 1858, und Virch. Arch. 8. Bd.

Cornil et Ranvier, Man. d'histol. pathol. Paris 1881.

Gies, Dtsch. Zeitschr. f. Chir. XI.

Gussenbauer, v. Langenbeck's Arch. XII.

Krafft-Ebing, Psoasabscesse bei Typhus, Deutsch. Arch. f. klin. Med. VIII.

Oppolzer, Muskelrheumatismus, Allg. Wien. med. Zeitg. VI 1861.

Perroncito, Contrib. alla patologia del tessuto muscolare, Torino 1882.

Rosenthal, Muskelrheumatismus, Oesterr. Zeitschr. f. prakt. Heilk. 1864.

Senator, Ueber acute und subacute multiple Neuritis und Myositis, Zeitschr. f. klin Med. XV

Unverricht, Polymyositis acuta progressiva, Zeitschr. f. klin. Med. XII 1887.

Virchow, sein Arch. 4. Bd., und Cellularpathologie, Berlin 1871.

Volkmann, Handb. d. Chir. von v. Pitha n. Billroth II 1872.

Wagner, Acute Polymyositis, Dtsch. Arch. f. klin. Med. 40. Bd. 1887.

Waldeyer, Virch. Arch. 34. Bd. v. Weber, ib. 15. Bd.

§ 89. Die Tuberculose der Muskeln tritt am häufigsten secundär nach tuberculöser Erkrankung benachbarter Organe auf, doch kommt auch eine primäre, resp. hämatogene Muskeltuberculose vor.

Was zunächst die erstgenannte Form betrifft, so sind es namentlich tuberculöse Knochen- und Gelenkerkrankungen, welche die Muskeln in Mitleidenschaft ziehen, so dass in denselben Entzündungsprocesse auftreten, die theils zu schwieliger Verdickung des musculären Bindegewebes, theils zur Bildung käsiger Knoten und kalter, mit tuberkelhaltigen Granulationsmembranen ausgekleideter Abscesse, sowie zur Bildung von Fistelgängen mit schwieligen, von Granulationen bedeckten Wandungen führen. In der Umgebung des Hüftgelenkes kann ein grosser Theil der angrenzenden Muskeln in dieser Weise verändert sein und bei tuberculöser Caries der Lendenwirbelsäule bilden sich nicht selten kalte Congestionsabscesse, welche sich auf dem Musculus iliopsoas bis

zum Poupart'schen Bande und von da nach aussen zwischen die Oberschenkelmuskeln ziehen. Zuweilen erfolgt die Eitersenkung lediglich an der äusseren Fläche des Psoas, und das Muskelbindegewebe ist nur mehr oder weniger hyperplasirt, die Muskelsubstanz verfärbt. In anderen Fällen ergreift die Tuberkelbildung und der eiterige Zerfall auch das Muskelgewebe selbst, so dass der Muskel von vereiternden Herden durchsetzt und schliesslich mehr oder minder vollkommen zerstört wird. Ebenso ist auch bei Tuberculose der Hals- und Brustwirbelsäule das Bindegewebe in und zwischen den angrenzenden Muskeln der Sitz indurirender und verkäsender und zerfallender tuberculöser Entzündungsherde.

In ähnlicher Weise kann auch eine tuberculöse Erkrankung einer Schleimhaut, z. B. der Zunge oder der Stimmbänder, kann ferner auch eine Tuberculose der Haut (Lupus) auf die Muskeln übergreifen. beiden Fällen treten im Muskelbindegewebe Tuberkel und Tuberkelgruppen auf, die späterhin verkäsen und zerfallen, während in der Umgebung neue Herde sich bilden und das intermusculäre Bindegewebe

hyperplasirt.

Ueber die hämatogene Tuberculose des Muskels sind die Untersuchungen noch spärlich und unvollkommen, so dass wir nicht einmal sagen können, welchen Antheil die Muskeln an der allgemeinen Miliartuberculose nehmen. Zweifellos können sich indessen bei Verbreitung der Tuberkelbacillen auf dem Blutwege Tuberkel im Muskelbindegewebe entwickeln, und es bilden sich unter Umständen in demselben auch vereinzelte oder zahlreiche grössere Knoten und weiterhin käsige Zerfallsherde mit indurirter Umgebung, sowie auch kleinere und grössere kalte, von tuberkelhaltigen Granulationsmembranen ausgekleidete Abscesse. Gelegentlich bilden sich auch geschwulstartige, an Sarkome erinnernde, weiche, zum Theil verkäsende Wucherungen. Alle diese Bildungen sind ziemlich selten, doch ist ihre Häufigkeit bis jetzt wohl unterschätzt Sie kommen an sämmtlichen Körpermuskeln vor und können eine bedeutende Ausbreitung erlangen.

Syphilitische Entzündungen der Muskeln führen entweder zu schwieligen Verdickungen des Muskelbindegewebes mit Atrophie der Muskelfasern (Myositis fibrosa syphilitica) oder aber zu Bildung von verkäsenden, in schwieliges Bindegewebe eingebetteten Gummata. Sie kommen am häufigsten in den Muskeln der oberen Extremität, namentlich im Biceps, in den Nacken-, Hals- und Rückenmuskeln, sowie in der Zunge und im Sphincter ani externus (Neumann) vor und können unter Umständen Knoten von Hühnerei-, ja sogar von Faust-

grösse bilden (Volkmann).

Bei Rotz bilden sich in und zwischen den Muskeln kleinere und grössere Abscesse. Bei Aktinomykose der Muskeln bilden sich weiche verfettende Granulationen, schwielige Bindegewebsmassen und Abscesse (vergl. das betr. Cap. im allg. Theil).

Literatur über Tuberculose und Syphilis der Muskeln.

Bidder, Dtsch. Zeitschr. f. Chir. XVI

Feoktistow, Virch. Arch. 98. Bd.

Lang, Vorles. üb. Path. u. Ther. d. Syphilis, Wiesbaden 1885.
Linhart, Muskelsyphilis, Oesterr. Zeitschr. f. prakt. Heilk. 1859, und Schmidt's Jahrb. Nr. 108.

Marchand, Tuberculose, Virch. Arch. 72. Bd. 1878. Mauriac, Leç. sur l. myopathies syphil., Paris 1878.

Ziegler, Lehrb. d. spec. path. Anat. 6. Aufl.

Mögling, Ueber chirurg. Tuberculose, Beitr. z. klin. Chir. von P. Bruns I, Tübingen 1883. Müller, Ueber Muskeltuberculose, Beitr. z. klin. Chir. v. Bruns II, Tübingen 1886. Neisser, Handb. d. spec. Path. von v. Ziemssen XIV. Neumann, Myositis syphilitica, Vierteljahrsschr. f. Dermat. u. Syph. XV 1888.

Neumann, Myosuis sypnittica, Vierteijanissenr. f. Dermat. u. Sypn. AV 1 Virchow, Die krankh. Geschwülste,

§ 90. Im Perimysium der Muskelbündel, in den Fascien, Bändern und Sehnen und im intermusculären Bindegewebe kommt es unter pathologischen Bedingungen zuweilen zu **Knochenbildungen** in Form von Splittern, Platten und Spangen. Eine erste Form tritt vereinzelt auf und entwickelt sich entweder ohne erkennbare äussere Veranlassung und ohne Reizerscheinung, oder aber nach einmaligem oder oft wiederholtem Trauma, zuweilen auch im Anschluss an chronische Entzündung der betreffenden Gegend.

Die traumatischen Formen kommen am häufigsten im M. deltoides und M. pectoralis und in den Adductoren des Oberschenkels vor, wo ihre Bildung nachweislich mit dem Anschlagen des Gewehres und mit den durch das Reiten gesetzten Insulten der Muskeln zusammenhängt. Sie werden danach als **Exercier**- und **Reitknochen** bezeichnet. Weit seltener kommen durch Traumen veranlasste Knochenbildungen in anderen

Muskeln, z. B. den Armmuskeln (bei Turnern), vor.

Die zweite Form muskulärer Knochenbildung ist das Hauptsymptom einer eigenartigen Affection jugendlicher Individuen, welche als Myositis

ossificans progressiva bezeichnet zu werden pflegt.

Sie ist dadurch ausgezeichnet, dass theils im Anschluss an leichte Traumen, theils auch ohne äussere Veranlassung in den Muskeln, dem intermuskulären Bindegewebe, den Fascien, den Sehnen und dem Periost teigige, oft schmerzhafte Schwellungen auftreten, denen sich alsdann unter Nachlass der Schwellung eine Knochenbildung anschliesst.

Am häufigsten beginnt die Affection in den Nacken-, Rücken- und Thoraxmuskeln und Fascien und verbreitet sich von da über den Körper. Indem der Process Jahre hindurch unter zeitweiligen Stillständen fortschreitet, kann schliesslich ein grosser Theil der genannten Gewebe der Sitz von Knochenbildungen werden. Spangen, Platten, knorrige und verästigte Bildungen von Knochengewebe treten in den Muskeln, Fascien und Sehnen in immer grösserer Zahl auf. Die Contraction der Muskeln, die Bewegung der Glieder, der Wirbelsäule, des Kopfes, des Unterkiefers etc. werden immer mehr gehemmt und schliesslich durch Bildung knöcherner Verbindungen zwischen den in Gelenkverbindung stehenden Skelettheilen ganz aufgehoben. Der Körper wird zur unbeweglichen Bildsäule.

Die Vertheilung der Knochenneubildungen auf die genannten Gewebe ist in den einzelnen Fällen sehr verschieden. Manchmal ist das Perimysium der Muskelbündel und Muskelfasern in hervorragender Weise betheiligt; in anderen Fällen sind es mehr die Sehnen und Fascien, welche verknöchern. Häufig sitzt die Mehrzahl der Knochenspangen schon bei ihrer ersten Entwickelung dem Knochen auf, bildet also Exostosen, zuweilen sind einzelne Knochentheile zugleich hyperostotisch. Es lässt sich auch eine scharfe Grenze gegen die Fälle multipler Exostosen bildung ohne gleichzeitige Knochenbildung in den Muskeln nicht ziehen.

Die Bildung des neuen Knochens erfolgt stets im Bindegewebe, und zwar in einer Weise, welche durchaus den periostalen Knochenbildungen entspricht. Es kann danach der Knochen sich aus wucherndem Keimgewebe und aus Bindegewebe sowohl direct als auch indirect, d. h. unter Vermittlung eines knorpeligen Zwischenstadiums bilden (Ziegler). Letzteres scheint besonders dann vorzukommen, wenn die Knochenproduction in rascher Weise erfolgt.

Die Muskelfasern verhalten sich bei dem ganzen Processe passiv. Von den im Perimysium sich entwickelnden Knochen verdrängt und durch die Feststellung der Knochen in dieser oder jener Stellung ausser Stand gesetzt, sich zu contrahiren, verfallen sie der Degeneration und

der Atrophie.

Sowohl bei den vereinzelt als auch bei den multipel auftretenden und Jahre hindurch sich vermehrenden Knochenbildungen handelt es sich höchst wahrscheinlich um eine Erscheinung, welche in einer angeborenen anomalen Beschaffenheit des Bindegewebes der Muskeln, der Fascien, Bänder und Sehnen begründet ist. Es haben die betreffenden Gewebe bei der Entstehung Eigenschaften erhalten, wie sie sonst nur dem Periost zukommen. Es hat sich gewissermaassen Periostgewebe in das Sehnen-, Fascien-, Bänder- und Muskelgewebe hineinverirrt, oder es hat keine strenge örtliche Scheidung der am Knochen aneinanderstossenden Bindegewebsformationen stattgefunden. Es besteht also eine Diathese zu Knochenbildung. In einigen Fällen waren gleichzeitig Missbildungen der Extremitäten (Mikrodaktylie) vorhanden.

Literatur über Myositis ossificans und multiple Exostosen.

Billroth, v. Langenbeck's Arch X.

Gerber, Ueber Myositis oss. progress., 1.-D. Würzburg 1875.

Gibney, New York. Med. Rec. 1875.

Haltenhoff, Arch. gén. de méd. 1869.

Kohts, Jahrb. f. Kinderheilk. XXI.

Kümmell, v. Langenbeck's Arch. XXIX.

Lehmann, Myositis ossificans lipomatosa, Dtsch. med. Wochenschr. 1888.

Mays, Virch. Arch. 74. Bd.

Minkiewicz, ib. 61. Bd.

Münchmeyer, Zeitschr. f. rat. Med. V u. XXXIV 1869. Nicoladoni, Wiener med. Bl. 1878.

Pinter, Beitr. z. Casuistik d. Myos. oss. progr., Zeitschr. f. klin. Med. VIII 1884. Pitha, Wochenbl. d. Ges d. Wiener Aerzte, 1864. Schultze, Arch. f. Psych. XI 1879.

Testelin et Danbressi, Gaz. méd 1839.

Virchow, Die krankh. Geschwülste II.

Weber, C. O., Die Exostosen und Enchondrome.

Zollinger, Ein Fall von ausgedehnten Verknöcherungen, I.-D. Zürich 1867.

§ 91. Primäre Geschwülste der Muskeln sind ziemlich selten, das intermusculäre Bindegewebe und die Fascien sind jedenfalls viel häufiger der Boden, auf dem sich in der Tiefe gelegene Geschwülste der Extremitäten und des Rumpfes entwickeln.

Fibrome, Lipome, Angiome, Myxome und Chondrome sind sämmtlich selten. Rhabdomyome sind nur in einigen wenigen

Fällen beobachtet (BILLROTH, BUHL).

Am häufigsten kommen Sarkome, sowie Fibrosarkome, Myxosarkome und Myxoliposarkome vor und bilden Geschwülste verschiedener Grösse, innerhalb welcher die Muskelfasern zu Grunde gehen. Die Geschwulstentwickelung geht vom Bindegewebe aus.

Carcinome kommen im Muskel nur secundär vor, am häufigsten dann, wenn Carcinome der Mamma, der Lippen, der Haut, des Magens

auf die benachbarten Muskeln übergreifen oder im Lymphgefässsystem sich verbreiten, seltener nach Uebertragung der Krebskeime auf dem Blutwege. Die Krebswucherungen bilden entweder diffuse Infiltrationen des Muskelgewebes oder aber mehr oder weniger zahlreiche kleine, häufig den Muskelzügen entsprechend in Reihen gestellte Knötchen. Die Muskelfasern gehen im Gebiete der Krebswucherung zu Grunde. Nicht selten dringen dabei die Krebszellen in die Sarcolemmschläuche ein, wobei an der contractilen Substanz den Howship'schen Lacunen ähnliche Gruben entstehen.

Von thierischen Parasiten kommen im Muskel die Trichine, der Cysticercus cellulosae, der Echinococcus vor (vergl. die betr. Cap. im

allg. Theil).

Literatur über Geschwülste und Echinokokken der Muskeln.

Billroth, Rhabdomyom, Virch. Arch. 9. Bd. Buhl, ebenso, Zeitschr. f. Biol. I 1865.

Christiani, Rech. sur les tumeurs malignes des muscles striés, Arch. de phys. X 1887.

Demarquay, Angiom, L'union 1861.

Lebert, Fibrom, Phys. path. II.

Manec, Enchondrom, Gaz. des hôp. 1863.

Marguet, Kystes hydatiques des muscles volontaires, Paris 1888.

Neumann, Secundäres Karcinom, Virch. Arch. 20. Bd. 1861.

Paget, Fibrom, Surgic. Pathol. II.

Rokitansky, Path. Anat. II.

Schäffer, Ueber die histol. Veränder. der quergestr. Muskeln in der Peripherie von Geschwülsten, Virch. Arch, 110, Bd. 1887.

Secourgeon, Enchondrom, Gaz. des hôp. 1859.

Sokolow, Ueber die Entwickelung des Sarkoms in den Muskeln, Virch. Arch. 57. Bd.

Volkmann, R., Zur Histologie des Muskelkrebses, Virch. Arch. 50. Bd., und Bemerkungen über die vom Krebs zu trennenden Geschwülste, Halle 1858.

Weber, O., Karcinom, Virch. Arch. 39. Bd.

Weil, Zur Kenntniss des Muskelkrebses, Oesterr. med. Jahrb. 1873.

II. Pathologische Anatomie der Sehnen, der Sehnenscheiden und der Schleimbeutel.

§ 92. Die aus den Muskeln hervorgehenden Sehnen bestehen aus Bündeln oder Fascikeln dichten, gefässlosen Bindegewebes, welche durch ockeres, gefässhaltiges Bindegewebe, das interfasciculäre Gewebe, untereinander verbunden werden. Nach aussen sind die Bündel einer Sehne von einer Bindegewebshülle umgeben, welche mit dem interfasciculären Gewebe in Verbindung steht.

Die Sehnenscheiden sind membranöse Umhüllungen der Sehnen, welche von der Substanz der Sehne fast vollkommen gesondert sind, so dass die letztere frei in ihnen hin und her gleiten kann. Durch Absonderung von Synovia wird der Weg der Sehne glatt erhalten.

Das gefässlose Gewebe der Sehnenfascikel ist zu primären Veränderungen wenig geneigt, es wird dagegen das Sehnengewebe nicht selten durch Erkrankung der Nachbarschaft in Mitleidenschaft gezogen, und der Sehnenscheide kommen verschiedene eigenartige Erkrankungen zu. Verwundungen, Quetschungen, Zerrungen, Ueberanstrengungen der Sehnen und Sehnenscheiden, sowie Entzündungen der Nachbarschaft führen nicht selten zu Entzündungen derselben, zu Tendinitis und Tenosynovitis.

Bei Anwesenheit von Entzündungserregern im Blute kommen auch

hämatogene Sehnen- und Sehnenscheidenentzündungen vor.

Bei der **Tenosynovitis aeuta sieca** bilden sich an der Innenfläche der Sehnenscheiden und der Oberfläche der Sehnen Faserstoffauflagerungen, so dass die aufgelegte Hand beim Hin- und Hergleiten der Sehnen ein knarrendes reibendes Geräusch empfindet. Sie kommt am häufigsten an den Sehnen der Rückseite des Vorderarmes vor bei Individuen, welche Händearbeit verrichten.

Die **Tenosynovitis aeuta purulenta** entsteht am häufigsten nach Verletzungen und nach eiterigen Entzündungen der Nachbarschaft, so z. B. bei Panaritien. Sie ist durch Ansammlung von Eiter in dem Raum zwischen Sehnenscheide und Sehne und durch zellige Infiltration des

interfasciculären Bindegewebes charakterisirt.

Die Sehne wird dabei trübe und quillt auf. Nicht selten vereitert das interfasciculäre Gewebe, die Sehne fasert sich auf, die Faserbündel fallen auseinander und werden nekrotisch. Heilt die Entzündung ohne Sehnennekrose, so kommt es meist zu Verwachsungen zwischen der Sehnenscheide und der Sehne, doch kann auch eine vollständige Wiederherstellung der normalen Verhältnisse eintreten.

Lagern sich bei Gicht Urate

im Gewebe der Sehnen ab, so kommt es theils zu Gewebsnekrose, theils zu Entzündung und Gewebsneubildung, und es geräth vornehmlich das peri- und interfasciculäre Bindegewebe der Sehnen in lebhafte Wucherung, so dass die Fascikel der Sehnen durch zellreiches Gewebe auseinandergedrängt und die mit krystallinischen Abscheidungen incrustirten Theile von Keimgewebe, das auch Riesenzellen enthalten kann, umlagert werden. Man kann danach den Process als Tendinitis und Tenosynovitis prolifera urica bezeichnen.

Die tuberculöse Tenosynovitis ist im Ganzen selten, kommt indessen sowohl secundär nach Knochen- und Gelenktuberculose, als auch primär vor. Die Tuberkel entwickeln sich

Fig. 136. Zwerchsackförmiges Sehnenscheiden hygrom der Fingerbeuger. a a_1 Sehnen des Musculus flexor digitorum sublimis; b b_1 Hygrom von deren Scheiden. c c_1 Sehne des Musculus flexor pollicis longus; d d_1 Hygrom von dessen Scheide. Präparat aus der Sammlung der chirurgischen Klinik in Tübingen, um $\frac{1}{2}$ verkleinert.



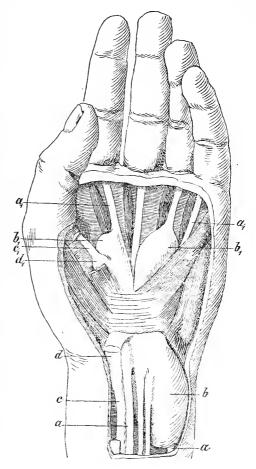

vornehmlich in der Wand der Sehnenscheiden, und ihre Bildung kann von Exsudationsprocessen begleitet sein. Bei weiterem Verlaufe der Erkrankung bilden sich fungöse Granulationen, die Eiter secerniren und die Sehne ganz bedecken. Gleichzeitig wird die Wand der Sehnenscheide durch Bindewebshyperplasie und Einlagerung von Tuberkeln und Tu-

berkelgruppen verdickt.

Wird von einer Sehnenscheide in Folge chronischer Reizzustände eine vermehrte Menge von Flüssigkeit abgeschieden, so kann sich eine Erweiterung derselben zu einer cystischen Bildung, ein Hygrom der Sehnenseheiden oder ein Hydrops tendovaginalis bilden. Am häufigsten kommt dies an den Sehnen der Hand (Fig. 136 b b, d d,), besonders in der Palma manus an den Scheiden der Flexoren vor. die Sehnenscheiden unter dem Ligamentum carpi volare hindurchziehen, so wird die Geschwulst in der Mitte eingeschnürt und wird dadurch sanduhr- oder zwerchsackförmig. In anderen Fällen entarten die Scheiden der Fingertheile der Beugesehnen, oder die Sehnenscheiden des Handrückens, seltener Sehnenscheiden anderer Muskeln. Die Hygrome der Sehnenscheiden sind zu einem Theil Symptome tuberculöser Erkrankungen und enthalten oft sog. Reiskörper oder Corpuscula oryzoidea, kleinen Reiskörnern oder Kürbiskernen ähnliche freie Körper, von denen es zur Zeit noch streitig ist, wie weit sie als Gerinnungsproducte, wie weit als abgestossene nekrotische Massen der wuchernden Sehnenscheiden anzusehen sind. Sie bestehen grösstentheils aus homogenen Massen, oder aus Schollen, oder aus geschichteten Lagen, zwischen denen nur spärliche Zellen liegen.

Durchschnittene Sehnen werden, falls nicht Eiterung eintritt, durch Bindegewebe wieder vereinigt, welches mit dem Bau der Sehnen nicht vollkommen übereinstimmt, sondern mehr Narbengewebe gleicht und äusserlich eine weniger weisse Farbe und einen geringeren Glanz besitzt.

Die Regeneration erfolgt durch eine Wucherung der Sehnenzellen

und der Zellen des umgebenden Gewebes.

Eine sehr seltene Affection der Sehnenscheiden sind papilläre, verzweigte, Fettgewebe enthaltende, als **Lipoma arborescens** bezeichnete Wucherungen.

Nach Hirschsprung (Jahrb. f. Kinderheilk. XVI, 1881), Troisier (Progrès méd. 1883, 1884 u. Union méd. 1884) u. Rehn (IV. Congr. f. inn. Med., Wiesbaden 1886, u. Gerhardt's Handb. der Kinderkrankh. III), Barluw u. Warner (Transact. of the Intern. med. Congr., London IV) u. Prior (Münchener med. Wochenschr. 1887) kommen im Verlauf des Gelenkrheumatismus in den periarticulären Ligamenten und Sehnen, auf dem Periost und den subcutanen Aponeurosen nur eine beschränkte Zeit bestehende, stecknadelkopf- bis bohnengrosse Knötchen vor (Rheum atismus nodosus), welche aus einem zellreichen Keimgewebe bestehen. Sie pflegen in längstens 2 Monaten wieder zu verschwinden.

Literatur zur pathologischen Anatomie der Sehnen und Sehnenscheiden.

Adams, On the reparat. proc. in human tendons after subcut. division, London 1860.

Beltzow, Entwickel. und Regen. d. Sehnen, Arch. f. mikrosk, Anat. XXII 1883.

Beger, Tuberculose, Zeitschr. f. Chir. XXI 1884.

Billroth, Regeneration der Sehnen, Beitr. z. path. Histol., Berlin 1858.

Boner, Regeneration der Sehnen, Virch. Arch. 7. Bd.

Cazanow, Des tumeurs blanches des synoviales tendineuses, Thèse de Paris 1866.

Dombowski, Ueber den phys. Heilungsproc. nach subcut. Tenotomie, In.-Diss. Königsberg 1869.

Ginsburg, Entzündung und Regeneration der Sehnen, Virch. Arch. 88. Bd. Haeckel, Lipoma arborenseens der Sehnenscheiden, Centralbl. f. Chir. 1888.

Markowitz, Tuberculose, Gaz. des hôp. 1862.

Notta, Tuberculose, ib. 1860.

Pirogoff, Ueber die Durchschneid. der Achillessehne, Dorpat 1840.

Verneuil, Tuberculose, Gaz des hôp. 1860.

Literatur über Hygrom der Sehnenscheiden und Schleimbeutel.

Goldmann, Ueber das reiskörperchenhaltige Hygrom der Schnenscheiden und Schleimbeutel,

Beitr. z. path. Anat. v. Ziegler VII 1890.

Hoeftmann, Ueber Ganglien und chronisch-fungöse Sehnenscheidenentzündung, I-D. Königsberg. Neumann, E., Die Pikrokarminfärbung und ihre Anwendung auf die Entzündungslehre, Arch. f. mikr. Anat. XVIII 1880.

Nicaise, Poulet et Vaillard, Nature tuberculeuse des hygromas et des synovites tendineuses

à grains riziformes, Revue de chir. 1885.

Schuchardt, Ueber die Reiskörperbildung in Sehnenscheiden und Gelenken, Virch. Arch. 114. Bd. Weichel, Ueber das Ganglion crepitans Acrelii, I.-D. Giessen 1858.

§ 93. Die Schleimbeutel sind im Bindegewebe gelegene und von einer Bindegewebsmembran mit glatter Innenfläche umschlossene Hohlräume, welche klare Synovia enthalten. Sie entstehen da, wo Muskeln oder Sehnen über Skelettheile hinweglaufen, oder wo Haut, Fascien und Muskeln fortwährend einem Druck und einer Verschiebung ausgesetzt sind. Es sind also erworbene Bildungen, und es ist danach auch ein Theil derselben inconstant. Auch können sich unter besonderen Verhältnissen Schleimbeutel an Stellen entwickeln, welche gewöhnlich keine besitzen.

Bei der acuten Entzündung der Schleimbeutel, der acuten Bursitis oder dem acuten Hygrom treten im Innern derselben je nach der Form der Entzündung seröse oder serös-fibrinöse und eiterige Massen auf und dehnen den Schleimbeutel aus, so dass sich ein fluctuirender Tumor bildet. Die Entzündung entsteht am häufigsten nach Contusionen, Verwundungen, Quetschungen etc., seltener als Folge von Blutinfectionen. Eiterige Entzündungen können auf die Umgebung sich verbreiten.

Die Bursitis chronica tritt am hänfigsten in Form einer Flüssigkeitsansammlung im Schleimbeutel, eines Hydrops bursarum oder eines Hygroma auf. Zu Beginn ist der Inhalt meist schleimig, zähflüssig, später wird er dünnflüssiger und verliert seine schleimige Beschaffenheit.

Die meisten Hygrome übersteigen die Grösse eines mittelgrossen Apfels nicht, doch sind mehrfach auch weit grössere Cysten beobachtet.

Am häufigsten ist das Hygroma praepatellare, welches durch eine cystische Entartung der Bursa praepatellaris, eines aus drei verschiedenen Taschen bestehenden Schleimbeutels, entsteht.

Besitzt ein Schleimbeutel weite Communicationen mit einem Gelenke, so tritt gleichzeitig mit der Hygrombildung auch eine Flüssig-

keitsansammlung im Gelenk auf.

Die Wand der Hygrome ist meist zart, kann sich aber bei langem Bestande erheblich verdicken, eine schwartige Beschaffenheit annehmen und stellenweise verkalken. Bei Gicht kommen auch harnsaure Ablagerungen vor. Zuweilen entsteht von vornherein eine stärkere Verdickung der Wand, während die vorhandene Flüssigkeitsmenge nur gering ist.

Die Schleimbeutelhygrome enthalten zuweilen Corpuscula oryzoidea oder Reiskörper wie die Hygrome der Sehnenscheiden. Sie bestehen aus scholligen, seltener aus geschichteten homogenen Massen,
welche von Spindelzellen durchzogen sind, und sind wohl meist Gerinnungsmassen, welche später von Zellen durchsetzt und so bis zu

einem gewissen Grade organisirt werden. Es können danach die Reiskörper auch mit der Wand des Hygroms durch Keimgewebe an ihrer Aussenfläche verwachsen sein, und es scheint, dass sie ganz durch Binde-gewebe substituirt werden können. Nach Volkmann treten in den Wandungen der Hygrome zuweilen zottige Wucherungen mit kleinen, an feinen Stielen aufgehängten reiskornförmigen bindegewebigen Auswüchsen auf, welche abfallen und so zu freien Körpern werden können. Da man bei Druck auf die mit den freien Körpern gefüllten Hygrome ein eigenthümliches Crepitiren fühlt, so bezeichnet man eine solche Cyste wohl auch als Ganglion crepitans.

In seltenen Fällen entwickeln sich in der Wand von Hygromen Knorpelwucherungen und führen zur Bildung von erbsen- bis kastaniengrossen freien Körpern, deren Beschaffenheit durchaus mit jenen

übereinstimmt, welche sich in den Gelenkbändern bilden.

Sowohl in zuvor normalen Schleimbeuteln und Sehnenscheiden, als auch in Hygromen können sich in Folge von Traumen und Circulationsstörungen Blutungen mit mehr oder weniger reichlichen Fibrinnieder-

schlägen einstellen. Sie werden als **Schleimbeutel-Hämatome** bezeichnet. **Tuberculöse Entzündungen** der Schleimbeutel kommen sowohl secundär als auch primär vor. Die Entwickelung von Tuberkeln in der Wand des Schleimbeutels kann mit serösen Exsudationen verbunden sein, so dass man ein Hygroma tuberculosum aufstellen kann. Bei weiterer Entwickelung des Processes können an der Innenwand fungöse Granulationswucherungen auftreten, während die Wand des Schleimbeutels sich verdickt und von tuberculösen Granulationsherden, die später verkäsen, durchsetzt wird.

Als Ganglion oder Ueberbein bezeichnet man kugelige oder ovale oder gelappte Cysten von Erbsen- bis Taubeneigrösse, deren Inhalt aus einer gelbröthlichen krystallenen Gallerte oder Kolloidmasse besteht. Die Innenfläche der meist derben Cystenwand ist glatt und mit Endo-

thel bedeckt.

Die Bildung kommt nur in der Nähe von Gelenken vor und ist an ein Kapselband, ein Ligament, eine Sehnenscheide, an das Periost oder an eine Gelenkkapsel angelöthet oder mit derselben durch einen hohlen oder soliden Stiel verbunden.

Nach Volkmann entstehen die Ganglien aus synovialen Divertikeln, deren blindes Ende durch Secret, das sich später eindickt, erweitert wird, während das Lumen des Stieles, das sie mit der Gelenkhöhle verbindet, obliterirt.

Literatur zur pathologischen Anatomie der Schleimbeutel.

Barwell, Diseases of the joints, London 1861.

Falkson, Zur Lehre vom Ganglion nebst e. Anhang über fungöse Sehnenscheidenentzundung, v. Langenbeck's Arch. XXXII 1885.

Heineke, Die Anatomie und Pathologie der Schleimbeutel und Sehnenscheiden, Erlangen 1868. Michon, Sur les tumeurs de l'avant-bras etc., Thèse de Paris 1851.

Nélaton, Gaz. des hôp. 1852. Riedel, Tuberculose der Schleimbeutel, Dtsch. Zeitschr. f. Chir. X u. XI.

Teichmann, Zur Lehre v. d. Ganglien, I.-D. Göttingen 1856.

Trendelenburg, v. Langenbeck's Arch. XXI.

Virchow, Würzburger Verhandl. II 1851, und Die krankh. Geschwülste I.

Vogt, Disch. Chir. Lief. 64, 1881. Volkmann, Chirurgie von v. Pitha und Billroth II, Erlangen 1872.

SECHSTER ABSCHNITT.

Pathologische Anatomie des centralen Nervensystems.

- I. Pathologische Anatomie des Rückenmarks und des verlängerten Marks.
- Einleitung. Missbildungen des Rückenmarks. Hydromyelie und Syringomyelie.

§ 94. Das Rückenmark bildet einen Strang, welcher die Gestalt eines mehr oder weniger abgeflachten Cylinders besitzt und sich aus weisser und grauer Substanz zusammensetzt. Letztere ist im Innern des Stranges gelegen, erstreckt sich ununterbrochen durch dessen ganze Länge und hat auf dem Querschnitt die Gestalt eines H (Fig. 137), so dass man an ihr zwei Vorder- (c.a.) und zwei Hintersäulen (c.p.) oder Hörner, sowie ein mittleres Verbindungsstück, die graue Commissur, unterscheiden kann. Die letztere enthält ein mit Cylinderepithel ausgekleidetes Rohr, den Centralkanal (c.c.). Die Vorderhörner sind überall stärker entwickelt als die Hinterhörner, doch wechselt ihre Mächtigkeit sowie ihre Configuration in den verschiedenen Abschnitten des Rückenmarkes sehr erheblich. Am kleinsten sind sie im Brusttheil.

An zahlreichen Stellen, namentlich aber an der Grenze zwischen Vorder- und Hinterhörnern strahlen Fortsätze grauer Substanz in die Umgebung aus (hinter c.l.), welche als Processus reticulares bezeichnet werden. Indem sich dieselben untereinander verbinden, bilden sie ein Netzwerk, welches Theile der angrenzenden weissen Substanz einschliesst. Im Cervical- und oberen Dorsaltheil des Rückenmarkes bildet das Vorderhorn vor den Processus einen seitlichen Fortsatz (c.l.), welcher den Namen Tractus intermedio-lateralis oder Seitenhorn erhalten hat.

Die graue Substanz ist reich an Ganglienzellen und feineren und gröberen Nervenfasern, welche in einem zarten Gliagewebe liegen. Nur in der Umgebung des Centralkanales und an der Spitze der Hinterhörner findet sich eine an Gliazellen sehr reiche, der Ganglienzellen dagegen entbehrende Substanz, welche als Substantia gelatinosa bezeichnet wird, während der ganglienzellenhaltige Theil den Namen der Substantia spongiosa erhalten hat.

In den Vorderhörnern sind die Ganglienzellen auffallend gross und vielgestaltig und besitzen einen Axencylinderfortsatz und zahlreiche Protoplasmafortsätze, deren Verzweigungen ein feines Nervennetz bilden. Gleichzeitig sind sie in Gruppen gelagert. In den Hinterhörnern sind sie erheblich kleiner und mehr gleichmässig vertheilt. Zwei Säulen von Ganglienzellen, welche auf den Brusttheil beschränkt sind, an der medialen Seite der Basis des Hinterhornes liegen und als CLARKE'sche Säulen bezeichnet werden, enthalten Zellen, deren Grösse zwischen den erstgenannten in der Mitte steht.

Die weisse Substanz bildet einen die grauen Säulen umschliessenden und die Unebenheiten derselben ausgleichenden Mantel, welcher hinten durch die schmale hintere Längsspalte (s.l.p.) bis auf die graue Substanz, vorn durch die weite vordere Längsspalte (f.l.a.) bis auf ein schmales Verbindungsstück, das als vordere Commissur (co.a.) bezeichnet wird und Verbindungsfasern zwischen beiden Rückenmarkshälften enthält, gespalten wird. Sie besteht aus feinen und groben markhaltigen Nervenfasern ohne Schwann'sche Scheide, welche zum grössten Theil longitudinal, nur zum geringsten Theil horizontal oder schräg verlaufen. Sie werden durch Stützgewebe, welches radiär von der Peripherie einstrahlt, und dessen gröbere Balken aus Bindegewebe, dessen feine Verästelungen aus Gliagewebe bestehen, in Bündel abgegrenzt. Nach aussen werden sie von einer dünnen Lage einer grauen, grösstentheils aus Gliagewebe bestehenden Substanz umschlossen. Ganglienzellen sind in ihrem Gebiete nur spärlich enthalten.

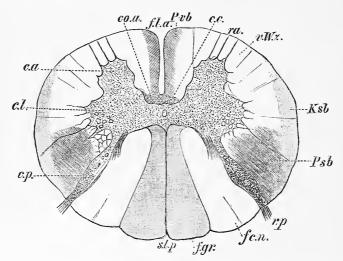

Fig. 137. Schematischer Querschnitt des Rückenmarkes. c.c. Cornu anterius. c.l. Cornu laterale. c.p. Cornu posterius. c.c. In der grauen Commissur gelegener Centralkanal. co.a. Vordere weisse Commissur. r.a. Radix anterior. r.p. Radix posterior. f.l.a. Fissura longitudinalis anterior. s.l.p. Sulcus longitudinalis posterior. f.gr. Funiculus gracilis. f.cn. Funiculus cuneatus. Ksb Kleinhirnseitenstrangbahn. Psb Pyramidenseitenstrangbahn. v.W.z. Vordere Wurzelzone

Die als Wurzeln der Rückenmarksnerven bezeichneten Nervenbündel treten an der vorderen und hinteren Fläche des Rückenmarkes in je zwei einander parallel gerichteten Reihen ein. Die vorderen Wur-

zeln (r.a.) enthalten motorische Nervenfasern und finden zunächst ihre Endigung in den Vorderhörnern, die hinteren (r.p.) führen centripetal leitende Fasern und stehen mit den Hinterhörnern in Verbindung. Da jeweilen eine gewisse Zahl von vorderen und hinteren Nervenwurzeln sich zu einem Nerven vereinen, da ferner jedem Nervenpaar auch eine stärkere Anhäufung von Ganglienzellen entspricht, so ist das Rückenmark in eine der Zahl der Nervenpaare entsprechende Zahl von Segmenten gegliedert.

Die zwischen der vorderen Längsspalte und den vorderen Wurzeln gelegenen Abschnitte werden als Vorderstränge, die zwischen den vorderen und hinteren Wurzeln befindlichen Theile als Seitenstränge, und die zwischen den hinteren Wurzeln gelegenen Stränge als Hinter-

stränge bezeichnet.

Je nach ihren Functionen sind die longitudinalen Fasern in Bündel geordnet, und man kann danach innerhalb der genannten Gebiete ver-

schiedene Strangbahnen unterscheiden.

Die Pyramidenvorderstrangbahn oder Hülsenvorderstrangbahn (Türck) und die Pyramidenseitenstrangbahn enthalten centrifugal leitende Fasern und stellen eine directe Verbindung zwischen der grauen Substanz der Vorderhörner des Rückenmarkes und der Rinde des Scheitelhirnes her, welche im Gebiete des Hirnstammes in der Pedunculusbahn und in der inneren Kapsel verlaufen, und von denen die seitliche in der Pyramidenkreuzung auf die entgegengesetzte Seite tritt, während die vordere ungekreuzt auf der nämlichen Seite hinuntersteigt, um sich erst in der vorderen Commissur an irgend einer Stelle zu kreuzen und in das Vorderhorn der entgegengesetzten Seite zu treten.

Die vordere Bahn (Fig. 137 Pvb) liegt im medialen Theil der Vorderstränge, die seitliche (Psb) im hinteren Theil der Seitenstränge. Der Querschnitt beider nimmt mit zunehmender Entfernung von der Medulla oblongata ab. Die Stärke der gekreuzten und der ungekreuzten Pyramidenbahnen ist sehr variabel und im Einzelfalle auch nicht immer auf beiden Seiten gleich, so dass das Rückenmark durch die ungleichmässige Vertheilung der Bahnen asymmetrisch wird. Gewöhnlich verlieren sich die Vorderstrangbahnen schon in der Mitte des Dorsalmarkes. Sie können indessen auch bis in das Lendenmark hinunter-

reichen oder auch ganz fehlen.

Die Kleinhirnseitenstrangbahn (Ksb) bildet eine Verbindung der grauen Substanz des Rückenmarkes, und zwar der CLARKEschen Säulen mit dem Kleinhirn (Oberwurm). Sie liegt am äusseren Rande des hinteren Abschnittes der Seitenstränge und reicht nach ab-

wärts bis in den untersten Theil des Dorsalmarkes.

Die übrig bleibenden Gebiete des Vorderstranges werden nach Flechsig als Vorderstranggrund bündel, diejenigen des Seitenstranges als gemischte Seitenstrangbahnen bezeichnet. Sie verbinden verschiedene Stellen der grauen Substanz des Rückenmarkes mit einander, sowie mit dem Hirnstamme und enthalten auch Wurzelfasern, die vor ihrem Eintritt in die graue Substanz streckenweise in der Längsrichtung verlaufen.

Der medial gelegene Theil jedes Hinterstranges (f.gr.) wird als Goll'scher Strang oder als Funiculus gracilis, der laterale (f.cn.) als Keilstrang oder als Burdach'scher Strang oder als

Grundbündel (Flechsig) bezeichnet.

Ersterer verbindet die hinteren Wurzeln des Rückenmarkes mit dem Haubentheil der Medulla oblongata, d. h. mit dem Nucleus funiculi gracilis, wahrscheinlich auch mit der inneren Nebenolive und weiterhin durch die innere Kapsel und die Haubenstrahlung des Stabkranzes mit der Rinde des Scheitellappens und dem Linsenkern.

Die Keilstränge (Fig. 137 f.cn.) enthalten zunächst Fasern, welche mit den hinteren Wurzeln eintreten und eine Strecke weit nach oben ziehen, um sich dann in das Hinterhorn einzusenken. Sie stellen ferner eine Verbindung zwischen verschiedenen Stellen der grauen Rückenmarkssubstanz, sowie zwischen diesen und dem Haubentheil der Medulla oblongata (Nucleus funiculi cuneati und Olive) uud dem Nucleus dentatus des Kleinhirns und von da aus mit dem Scheitelhirn und dem Streifenhügel (Flechsig) her. Nach Kahler liegen die aufsteigenden Nerven der hinteren Wurzel so, dass in einem bestimmten Rückenmarksquerschnitt diejenigen Fasern dem hinteren Ende des medianen Septum am nächsten liegen, deren Eintrittsstelle am tiefsten gelegen ist.

Das verlängerte Mark bildet den Uebergang des Rückenmarks in das Gehirn, und es erleidet danach im Bau gewisse Aenderungen. Diese Aenderungen bestehen zunächst darin, dass der Centralkanal dorsalwärts rückt und sich zum IV. Ventrikel (Fig. 138) umbildet.

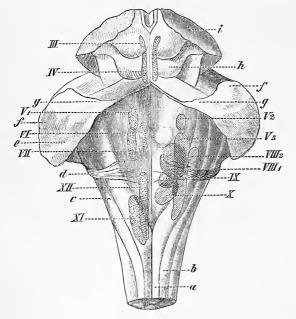

Fig. 138. Lage der Kerne der Gehirnnerven am Boden des IV. Ventrikels. a Zarter Strang. b Keilstrang. e Corpus restiforme. d Striae acusticae. e Pedunculus cerebelli. f Crus cerebelli ad pontem. g Crus cerebelli ad corp. quadrigem. (Bindearm). h Corpus quadrigeminum. i Crus cerebri.

III Kern des N. oculomotorius, IV des N. trochlearis, V₁ der motorischen Wurzel des N. trigeminus, VI des N. abducens, VII des N. facialis, XI des N. accessorius, XII des N. hypoglossus.

V₂ Oberer, V₃ unterer sensibler Kern des N. trigeminus. VIII₄ und VIII₂ Kern des N. acusticus. IX Kern des N. glossopharyngeus, X des N. vagus.

Gleichzeitig findet eine Zersprengung der grauen Substanz statt, so dass graue und weisse Substanz eigenartige reticulirte Formationen und zahlreiche discrete Ganglienzellenherde bilden, welche den Gehirnnerven ihren Ursprung geben (Fig. 138 III—X).

Gleichzeitig mit der Zersprengung der grauen Substanz findet auch eine Verlagerung der Leitungsbahnen statt. Die Pyramidenseitenstrangbahnen treten in der Pyramidenkreuzung auf die entgegengesetzte Seite über und lagern sich an die ventrale Oberfläche, während die kurzen

Leitungsbahnen, welche verschiedene Theile der grauen Substanz verbinden, mehr in die Tiefe sich senken. Die Gollischen Stränge und die Keilstränge rücken als Funiculus gracilis (Fig. 138a) und Fun. cuneatus (b) zur Seite des IV. Ventrikels und bilden mit den Kleinhirnseitenstrangbahnen und den Fibrae arciformes des Corpus restiforme (c) den Pedunculus cerebelli (c).

Hierzu kommt nun noch das Auftreten neuer Herde grauer Substanz, welche die Grundlage der Oliven, der Nebenoliven, der Kerne des Funiculus gracilis und des Funiculus cuneatus und Anderer bilden. Endlich erscheinen neben den longitudinalen Fasern auch Bogenfasern, welche theils in den äusseren, theils in den inneren Lagen liegen und

sich mit den Längsfasern durchflechten.

Literatur über den Bau des Rückenmarkes.

Bramwell, Die Krankheiten des Rückenmarkes, Wien 1885.

Charcot, Klin. Vorträge über Krankh. des Nervensyst., Stuttgart 1874 und 1878.

Deiters, Untersuch. über Gehirn und Rückenmark 1865.

Edinger, Zehn Vorles. über den Bau der nervösen Centralorgane, Leipzig 1889.

Eichhorst, Virch. Arch. 64. Bd.

Erb, v. Ziemssen's Handb. der spec. Pathol. XI.

Flechsig, Die Leitungsbahnen im Gehirn und Rückenmark, Leipzig 1876 und Arch. d. Heilk. XVIII u. XIX.

Goll, Denkschr. d. med. chir. Gesellschaft d. Cant. Zürich 1860.

Lissauer, Faserverlauf im Hinterhorn, Arch. f. Psych. XVII 1886.

Schiefferdecker, Beitr. zur Kenntn. des Faserverlaufes im Rückenmark, Arch. f. mikr. Anatom. X 1874 u. Virch. Arch. 67. Bd.

Schwalbe, Lehrb. d. Neurologie 1881.

Toldt, Lehrbuch der Gewebelehre, Stuttgart 1888.

§ 95. Die Missbildungen des Rückenmarkes, welche bei Missbildungen des Wirbelkanales zur Beobachtung gelangen, sind bereits in § 132 und § 133 des allgemeinen Theils beschrieben worden. Bei normal ausgebildetem Wirbelkanal zeigt das Rückenmark nur selten hochgradige Verbildungen, häufig dagegen geringfügige Abweichungen von der Norm, von denen einige auch mit Functionsstörungen verbunden sind.

Die äussere Form des Rückenmarkes ist nur selten erheblich verändert, doch kommen Fälle abnormer Kleinheit und Kürze des Rückenmarkes, von Mikromyelie, ferner partielle Defecte und partielle Verdoppelungen (Lenhossek, Fürstner, Zacher), welche als Diastematomyelie bezeichnet werden, sodann auch eine Asymmetrie desselben vor; es gehört letztere zu den häufigen Befunden. Nicht selten

sind auch Defecte einzelner Nervenwurzeln.

.

Der abnormen Dünne und der Asymmetrie des Rückenmarkes liegen theils mangelhafte Entwickelung einzelner Faserstränge, theils auch **ungleichmässige Vertheilung der Pyramidenbahnen** zu Grunde, indem die Fasern der Pyramidenbahnen der einen Seite in der Pyramidenkreuzung sämmtlich oder nahezu sämmtlich auf die andere Seite treten können, während die Fasern der anderen Pyramidenbahnen zu einem grossen Theil auf der ihrem Ursprung entsprechenden Seite nach abwärts ziehen.

Die mangelhafte Entwickelung von Strangbahnen ist theils eine primäre, theils eine secundäre und kommt in beiden Formen, sowohl in den Hintersträngen (Kahler, Westphal, Jäderholm, Schultze) als auch in anderen Strängen (Kahler, Pick, Westphal, Flechsig,

FÜRSTNER) vor, und es kann alsdann eine mangelhafte Ausbildung später zum Ausgangspunkt einer fortschreitenden Erkrankung werden. Die Ursache der primären Agenesieen und Hypoplasieen entziehen sich meist der Erkenntniss, die secundären sind in erster Linie darauf zurückzuführen, dass die Centren oder auch die Endapparate des betreffenden Stranges fehlen, oder dass dieselben von ihren Centren getrennt So hat z. B. Agenesie oder Zerstörung des Gebietes der Centralwindungen eine mangelhafte Entwickelung resp. einen Untergang der entsprechenden Pyramidenbahn zur Folge.

Zuweilen hängt eine mangelhafte Ausbildung der nervösen Stränge und Centren auch mit anderen örtlichen Entwickelungsstörungen zusammen, so namentlich mit Störungen der Ausbildung des Centralkanals und dessen Umgebungen. Am wichtigsten sind die als congenitale oder wenigstens in der Entwickelungszeit auftretende Hydromyelie und Syringomyelie bezeichneten Zustände, die beide dadurch ausgezeichnet sind, dass im Rückenmark sich mit Flüssigkeit gefüllte

Höhlen befinden.

Als Hydromyelie (Fig. 139) bezeichnet man passend alle jene über einen mehr oder minder langen Abschnitt des Rückenmarkes sich erstreckende Höhlenbildungen, welche in irgend einer Weise durch eine

> Erweiterung des Centralkanales entstanden sind.

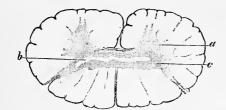

Fig. 139. Hydromyelie mit Sklerose der umgebenden Substanz. a Graue Substanz. b Höhle. c Sklerotisches Gewebe. In MÜLLER'scher Flüssigkeit gehärtetes, mit Karmin gefärbtes Präparat. Vergr. 4.

Die Erweiterung des Centralkanales ist unter Umständen bei Neugeborenen zu beobachten, gelangt indessen in den meisten Fällen erst in späteren Lebensjahren zur anatomischen Untersuchung und es ist demgemäss oft nicht zu sagen, ob sie eine angeborene oder eine erst später erworbene Veränderung (vergl. § 96) darstellt. In manchen Fällen (Fig. 139) ist auch nicht mit absoluter Sicherheit zu sagen, ob eine vorgefundene Höhle den erweiterten Centralkanal darstellt oder eine Höhle neuer Bildung ist. Ist die Höhle ganz oder wenigstens theilweise mit Cylinderepithel ausgekleidet, oder lässt sich durch Serienschnitte ein Zusammenhang mit dem Centralkanal nachweisen, so ist es ausser Zweifel, dass die Höhle einen erweiterten Centralkanal darstellt. Es kann dies auch dann der Fall sein, wenn die Höhle hinter jener Mitte liegt, in der der Centralkanal liegen sollte, indem es vorkommt, dass bei Schluss des Medullarrohres Theile des Centralkanales abgeschnürt werden und es ist mehrfach eine partielle Verdoppelung des Centralkanales beobachtet worden; es kommt sogar eine Verdreifachung des Kanales vor (Schüppel, Pick).

Ist das Epithel nicht mehr nachzuweisen (Fig. 139b), so ist auch die Natur der Höhle an einem Querschnitt nicht vollkommen sicher zu stellen, doch spricht das Fehlen eines Kanales mehr für eine Hydromyelie.

Ist die Erweiterung des Centralkanales eine geringe, so kann sich das Rückenmark normal entwickeln. Bei starker Dilatation ist die Rückenmarksubstanz dünn, und es bleiben namentlich die Hinterstränge in ihrer Entwickelung zurück. Bei hochgradiger localer cystischer Entartung, wie sie am häufigsten neben Hydrencephalocele im obersten Cervicaltheil vorkommt, kann eine Unterbrechung des Rückenmarkes in

einer gewissen Ausdehnung vorkommen.

Lassen sich für eine vorhandene partielle Hydromyelie keine Ursachen in Veränderungen der Umgebung oder in Verhältnissen innerhalb der Cerebrospinalhöhle nachweisen, so ist die Vermuthung gerechtfertigt, dass es sich um Folgezustände von Bildungsstörungen handelt und es gehören hierher namentlich Hydromyelieen mit spaltförmigen oder auch unregelmässig gestalteten Höhlen, in deren Umgebung das Gewebe aus einem dichten Gliagewebe (Fig. 139c) ohne Nervenfasern besteht, in dem man alsdann eine auf Entwickelungsstörungen zurückzuführende pathologische Gewebsbildung zu sehen hätte. Es soll indessen nicht verschwiegen werden, dass manche Untersucher geneigt sind, die hyperplastische Entwickelung des Gliagewebes und die Dilatation des Centralkanales als Folge chronischer Entzündungen anzusehen.

Als **Syringomyelie** bezeichnet man alle jene Zustände, in denen gestreckte Höhlenbildungen innerhalb eines verdichteten Gliagewebes ausserhalb des Centralkanales vorkommen und in denen die Höhlen, welche farblose oder auch mehr oder weniger intensiv braun gefärbte oder auch trübe Flüssigkeit oder Gallerte enthalten, durch Gewebszerfall und Verflüssigung entstanden sind (Fig. 140 b und Fig. 141 cc₁).

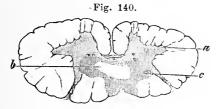

Fig. 140. Syring om yelie im Gebiet der Hinterstränge des Halsmarkes (nach Westphal). a Graue Substanz. b Höhle c Sklerotisches Gewebe. Vergr. 4.

Fig. 141. Gliombildung und Syringomyelie im Gebiet des Lendenmarkes. AB Durchschnitt durch die obersten, CD durch die mittleren, EF durch die untersten Theile des Lendenmarkes. a Rückenmarkssubstanz. b Gliagewebe. c Leere, c_1 mit braunem Inhalt gefüllte Höhle. Nat. Grösse.

Die Gliawucherungen (Fig. 140 c und Fig. 141 b in A-F) sind bei dieser eigenartigen Erkrankung wohl zweifellos das Primäre und es ist sehr wahrscheinlich, dass es sich zuweilen um Folgezustände einer gestörten Entwickelung, also um missbildete Stellen des Rückenmarkes handelt, in denen im Laufe der Jahre die Gliawucherung noch zunimmt und stellenweise einer Auflösung und Verflüssigung verfällt, so dass Höhlen entstehen. Die Veränderung kommt am häufigsten in der grauen Commissur und den Hintersträngen (Fig. 140), die auch sonst am

 $\begin{array}{c}
a \\
b \\
c
\end{array}$ $\begin{array}{c}
a \\
c
\end{array}$ $\begin{array}{c}
a \\
c
\end{array}$ $\begin{array}{c}
c
\end{array}$ $\begin{array}{c}
a \\
c
\end{array}$ $\begin{array}{c}
c
\end{array}$

Fig. 141.

den Hintersträngen (Fig. 140), die auch sonst am häufigsten Missbildungen zeigen, vor, kann sich aber auch auf das Gebiet der übrigen Stränge und der Hinter- und Vordersäulen erstrecken (Fig. 141b in A-F). Dickendurchmesser und Längenausdehnung der Gliawucherung, die man wohl auch den Gliomen zuzählt, wechseln sehr bedeutend und es kann die letztere mehrere Centimeter betragen und sich über einen ganzen Abschnitt des Rückenmarkes erstrecken (Fig. 141 A-F). Meist enthält die Wucherung nur eine Höhle, kann deren aber auch mehrere (Fig. 141 c in C-F und Fig. 141 c c_1 in A u. B) einschliessen. Nicht selten kommen neben Höhlen enthaltende Gliombildungen auch solide Gliawucherungen vor. Zunehmende Erweiterung der Höhlen durch Flüssigkeitsansammlung sowie weitere Verbreitung der Gliawucherung können Degenerationen benachbarter Theile des Rückenmarkes verursachen und es gehen in manchen Fällen namentlich auch die Ganglienzellen der grauen Substanz zu Grunde. Es kann danach Syringomyelie auch der progressiven spinalen Muskelatrophie zu Grunde liegen.

Von sonstigen Missbildungen sind noch abnorme Gestaltung der grauen Hörner sowie Verlagerung einzelner Abschnitte derselben in die Markstränge zu nennen, die beide nicht selten vorkommen. Unter Umständen findet sogar eine vollkommene Zerspaltung einzelner Bezirke der grauen Substanz in vollständig von einander

getrennte Theile statt.

Ueber Hydromyelie und Syringomyelie existirt eine sehr grosse, namentlich casuistische Literatur. Nachweise darüber geben A. Bäumler und CHIARL

Literatur über verschiedene Missbildungen des Rückenmarkes.

Adamkiewicz, Ueber den häufigen Mangel dorsaler Rückenmarkwurzeln beim Menschen, Virch. Arch. 88. Bd. 1882.

Beneke, Diastematomyelie mit Spina bifida, Wagner's Festschr., Leipzig 1887. Bramwell, Die Krankh. d. Rückenmarkes, Wien 1885.

Bonome, Di un caso raro di Sdoppiamento parziale del Midollo Spinale, Arch. per le Sc. Med. XI 1887.

Flechsig, Ueber Systemerkrankungen, Leipzig 1878.

Fürstner und Zacher, Arch. f. Psych. XII u. XIV 1883.

Lebedeff, Vermehrung des Centralkanales bei Thieron, Virch. Arch. 86. Bd. 1881.

Lenhossek, Verdoppelung des Rückenmarkes, Wochenbl. der Zeitschr. der Wiener Aerzte 1858, und Canstatt's Jahresber. 1858.

Leyden, Klinik der Rückenmarkskrankheiten I 1874.

Oellacher, Vermehrung des Centralkanales, Sitzber. d. Wien. Acad. d. Wiss. 68. Bd. 1873, und Innsbrucker Sitzber. 1875.

Pick, Defecte am Rückenmark, Prager med. Wochenschr. 1881, und Verdoppelung des Rückenmarks, Arch. f. Psych. VIII.

Schüppel, Arch. d. Heilk. VI 1865.

Steinlechner-Gretschischnikoff, Ueber den Bau des Rückenmarkes bei Mikrocephalen, Arch. f. Psych. XVII.

v. Recklinghausen, Unters. über Spina bifida, Virch. Arch. 105. Bd. 1886.

Virchow, sein Arch. 27. Bd.

Wagner, Reichert's und du Bois-Raymond's Arch. 1861.

Wittkowski, Arch. f. Psych. XIV 1883.

Literatur über Hydromyelie und Syringomyelie.

Bäumler, A., Ueber Höhlenbildungen im Rückenmark, Dtsch. Arch. f. klin. Med. 40. Bd. 1887. Chiari, Ueber die Pathogenese der Syringomyelie, Zeitschr. f. Heilk. IX, Prag 1888. Fürstner und Zacher, Zur Pathologie und Diagnostik der centralen Höhlenbildung, Arch. f.

Psych. XIV 1883.

Gaupp, Beitr. z. path. Anat. des Rückenmarkes, Beitr. z. path. An. v. Ziegler II p. 510, Jena 1888.

Kahler und Pick, Beitr. z. Lehre von der Syringo- und Hydromyclie, Prayer Vierteljahrsschr. 142 Bd. 1879, und Arch. f. Psych. VIII. Bd.

Kiewlicz, Ein Fall von Myelitis transversa, Syrinyomyelie, multipler Sklerose und secundären Degenerationen, Arch. f. Psych. XX 1889.

Krauss, Ueber einen Fall von Syringomyelie, Virch. Arch. 101. Bd 1885.

Leyden, Klinik der Rückenmarkskrankheiten II 1875, und Hydromyelie und Syringomyelie, Virch. Arch. 68. Bd. 1876.

Miura, Zur Genese der Höhlen im Rückenmark, Virch. Arch. 117. Bd. 1889.

Roth, Gliome diffus de la moelle, syringomyélie, atrophie musculaire, Arch. de phys. V 1878. Schultze, Spalt-, Höhlen- und Gliombildung im Rückenmark und der Medulla oblongata, Virch. Arch. 87. Bd. 1882 und 102. Bd. 1885 und Zeitschr. f klin. Med. XIII 1888.

Simon, Ueber Syringomyelie und Geschwulstbildung im Rückenmark, Arch. f. Psych. V 1874. Westphal, Höhlen- und Geschwulstbildung im Rückenmark mit Erkrankung des verlüngerten Marks, Arch. f. Psych. V 1874, und Brain vol. VI 1883.

Wichmann, Geschwulst und Höhlenbildung im Rückenmark, Stuttgart 1887. Weitere diesbezügl. Literatur enthült § 96.

2. Störungen der Circulation. Erworbene Hydromyelie. Atrophie. Herddegenerationen und Blutungen. Secundäre Strangdegeneration.

§ 96. Störungen der Blut- und Lympheireulation, welche durch die anatomische Untersuchung nachweisbare Veränderungen setzen, kommen im Rückenmark unter sehr verschiedenen Bedingungen vor und sind zugleich auch die Ursachen verschiedener pathologischer Zustände.

Zunächst können dieselben zu starker Flüssigkeitsansammlung und damit zu Erweiterung des Centralkanales, also zu **Hydromyelie** führen, welche sich über einen mehr oder minder grossen Bezirk des Rückenmarks, unter Umständen auf die ganze Länge desselben erstreckt. Am häufigsten kommt dies in der Nachbarschaft von Geschwülsten oder auch von Entzündungsherden des Rückenmarks und seiner Hüllen vor, welche theils die freie Circulation der Cerebrospinalflüssigkeit hemmen, theils auch stärkere Flüssigkeitstranssudation aus den Gefässen veranlassen. Es können indessen auch andere Processe, wie Quetschungen des Rückenmarks durch gegenseitige Verschiebung der Wirbelkörper bei Fracturen, solche Zustände verursachen.

Die Érweiterung des Centralkanales ist bald cylindrisch, bald spindelig und es können sich auch sackartige Ausbuchtungen bilden. Unter Umständen bilden sich auch Flüssigkeitsansammlungen in Spalträumen des Gewebes des Rückenmarks, die man als Oedemspalten bezeichnen kann. Ueberschreitet die Hydromyelie ein gewisses Maass, so kann sie durch Dehnung und Compression des Rückenmarks zu Ernährungsstörungen führen, die nicht selten in Degeneration und Atrophie der Ganglienzellen und Nervenfasern ihren Ausdruck finden.

Einfache Atrophie des Rückenmarks und der Medulla oblongata oder einzelner Bestandtheile desselben kann sich zunächst in Folge von Abtrennung oder von Verlust der Endapparate einstellen und betrifft sowohl die Ganglienzellen (Gudden) als auch die Leitungsbahnen. Sie kommt namentlich in Fällen, in denen der Verlust der Endapparate schon in die frühe Jugend oder in die Embryonalzeit fällt, vor, stellt sich indessen auch noch nach Verlust derselben in späteren Jahren ein. So wird nach Vulpian, Dickinson, Déjerine, Mayor, Leyden, Hayen, Gilbert, Genzmer, Homén und Andern nach Amputation einer Extremität die zugehörige graue Substanz des Rückenmarks atrophisch, wobei die Ganglienzellen (Fig. 142a) zum Theil sich verkleinern und schrumpfen und schliesslich ganz verschwinden, so dass ihre Zahl unter

Umständen auf ein Fünftel des Normalen reducirt werden kann (Hayem, Gilbert). Natürlich gehen dabei auch die Nervenfasern der grauen Substanz zum Theil verloren. Von der weissen Substanz werden namentlich die Wurzelzonen der Hinterstränge, zuweilen auch die Seitenstränge auf der amputirten Seite kleiner, wobei, wie es scheint, die Nervenfasern theils schmäler werden, theils ganz verschwinden.

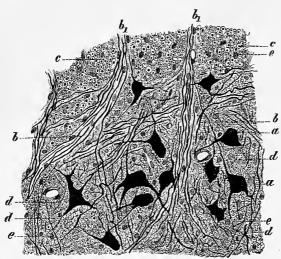

Fig. 142. Durchschnitt durch die Spitze des linken Vorderhornes eines normalen Rückenmarkes in der Höhe des IV. Cervicalnerven. a Multipolare Ganglienzellen. b Horizontal verlaufende Nervenzüge innerhalb der grauen Substanz. b, Vordere Nereln. c Nervenquer-der angrenzenden venwurzeln. schnitte weissen Substanz. verschiedenen Richtungen verlaufende feine und grobe Nervenfasern, theils im Quer-schnitt, theils im Längsschnitt getroffen. e Kerne der Gliazellen. In MÜLLER'scher Flüssigkeit und Alkohol gehärtetes, mit Hämatoxylin und Karmin gefärbtes und in Kanadabalsam eingelegtes Präparat. Vergr. 150.

In ähnlicher Weise wie nach Amputation schwinden zuweilen im Laufe von Monaten und Jahren die motorischen Ganglienzellen des Rückenmarkes und der Medulla oblongata, ohne dass es gelingt, eine Ursache dafür aufzufinden. Am auffälligsten ist dabei natürlich der Nervenund Nervenzellenschwund im Gebiete der Lenden- und Halsanschwellung (Fig. 142), wo die Ganglienzellen (a) und die Nervenfasern (b) in grosser Zahl vorhanden sind. Die Ganglienzellen verlieren dabei ihre Ausläufer und schrumpfen zu kleinen, oft pigmentreichen Klümpchen (Fig. 143 a_1)

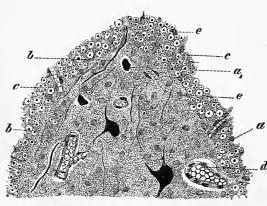

Fig. 143. Schnitt durch die Spitze eines atrophischen Vorderhornes des Rückenmarkes in der Höhe des IV. Cervicalnerven von einer aufsteigender Vorderhornatrophie verstorbenen Frau von ca. 40 Jahren. a Normale Ganglienzellen. a_1 Atrophische Ganglienzellen. b Uebrig gebliebene Nervenfasern der grauen Substanz, c Nervenquerschnitte der weissen Substanz. d Blutgefäss. e Kerne der Gliazellen.

MÜLLER'scher Flüssigkeit Alkohol gehärtetes, mit Hämatoxylin und Karmin gefärbtes und in Kanadabalsam eingelegtes Präparat Vergr. 150.

zusammen. Zerfallen auch diese, so bleibt von der ganzen Zelle nichts mehr übrig als etwas Pigment, das später ebenfalls noch weggeschafft wird.

Bei weit vorgeschrittener Atrophie (Fig. 143) verschwinden die Ganglienzellen und Nervenfasern bis auf ganz geringe Reste, so dass das Vorderhorn wesentlich nur noch aus Gliagewebe besteht. Selbstverständlich verfallen dadurch auch die Nerven der Wurzeln der Atrophie, und die von den betreffenden Nerven versorgten Muskeln werden ebenfalls atrophisch.

Bei der reinen uncomplicirten Form der Atrophie ist das Stützgewebe nicht verändert, auch fehlen entzündliche Processe vollständig, und nur in der Zeit, in welcher die Nervenfasern verschwinden und ihre Markscheide zerfällt und aufgelöst wird, finden sich da und dort vereinzelte Körnchenzellen. Unter Umständen kann sich indessen eine

secundäre Sklerose anschliessen.

Die Atrophie kann an allen Theilen der Vordersäulen sich einstellen, beginnt aber am häufigsten am oberen oder am unteren Ende derselben und pflanzt sich von da successive weiter. Im ersteren Falle pflegen frühzeitig auch die motorischen Kerne der Medulla oblongata von der Atrophie ergriffen zu werden, während sie bei aufsteigenden Formen erst spät in Mitleidenschaft gezogen werden. Die sensiblen Bulbärkerne und die Hintersäulen des Rückenmarkes bleiben meist verschont.

Man kann danach diese eigenthümliche Affection als einen Schwund der Ganglienzellen der motorischen Centren des Rückenmarkes und der Medulla oblongata bezeichnen. Ueber das Rückenmark ausgebreitet bildet sie die Grundlage eines Theiles der als chronische atrophische Spinallähmung oder Poliomyelitis anterior chronica und als spinale Muskelatrophie bekannten Krankheiten; die Kerne der Medulla oblongata ergreifend, stellt sie die Grundlage eines Theiles der als progressive Bulbärparalyse oder Duchenne'sche Krankheit bezeichneten Erkrankungen dar. Die vom oberen Ende des Rückenmarkes ausgehende Vorderhornatrophie ist meist mit einer Degeneration der Pyramidenbahnen (vergl. § 101) verbunden. Beginnt der Process im Lendenmark, so fehlt letztere.

Zur Constatirung einer Atrophie der Vorderhörner des Rückenmarkes ist es durchaus geboten, Schnittserien zu untersuchen. Da die Ganglienzellen des Rückenmarkes nicht gleichmässig vertheilt sind, sondern entsprechend der Segmentirung des Rückenmarkes in verschiedenen Höhen abwechselnd spärlich und reichlich vorhanden sind, so kann es vorkommen, dass man in einem gegebenen Schnitte schon normaler Weise nur

sehr wenige Ganglienzellen trifft.

٠

Manche Autoren unterscheiden neben der einfachen Atrophie noch eine Pigmentatrophie der Ganglienzellen. Ich habe mich von einer augenfälligen Zunahme des Pigmentes bei der Atrophie meist nicht überzeugen können. Betrifft die Atrophie Ganglienzellen, die schon normaler Weise pigmentreich sind, so ist natürlich auch die atrophische Zelle sehr pigmentreich, indem das Pigment nicht schwindet. Bei Atrophie pigmentloser Ganglienzellen tritt meist auch kein Pigment auf. Immerhin scheint es vorzukommen, dass bei Schwund der Zelle eine gewisse Vermehrung des Pigmentes eintritt.

Die fortschreitende Atrophie der Vorderhörner wird häufig als Poliomyelitis anterior chronica bezeichnet, doch ist diese Benennung nicht zutreffend, da es sich hierbei nicht um entzündliche Erkrankungen

handelt.

Literatur über erworbene Hydromyelie und Oedemspalten des Rückenmarkes.

Eickholdt, Beitrag zur centralen Sklerose, Arch. f. Psych. X 1880.

Frommann, Unters. über die norm. und pathol. Anatomie des Rückenmarks, Jena 1864.

Grimm, Ein Fall von progressiver Muskelatrophie, Virch. Arch. 48. Bd. 1869.

Joffroy et Achard, De la myélite cavitaire, Arch. de phys. 1887.

Langhans, Höhlenbildung im Rückenmark als Folge von Blutstauung, Virch. Arch. 85. Bd. 1882. Meyer, L., Ein Fall von allgemeiner progressiver Muskelatrophie, Virch. Arch. 27. Bd. 1863. Oppenheim, Zur Aetiol. und Pathol. der Höhlenbildung im Rückenmark, Charit.-Annal. XI 1886. Simon, Ueber Syringomyelie, Arch. f. Psych. V 1874.

Literatur über Atrophie des Rückenmarkes nach Amputationen und bei congenitalem Mangel von Extremitäten.

Davida, Ueber das Verhalten der Spinalwurzeln und Spinalganylien der Halsnerven in einem Falle von Perobrachie, Virch. Arch. 88. Bd. 1882.

Déjerine et Mayor, Gaz. méd. de Paris 1878.

Dickinson, Journ. of Anat. and Phys. III 1868.

Edinger, Rückenmark und Gehirn in einem Fall von angeborenem Mangel eines Vorderarms, Virch. Arch. 89. Bd. 1882.

Friedländer und Krause, Veründerungen der Nerven und des Rückenmarks nach Amputationen, Fortschritte d. Med. IV 1886 Nr. 23. Genzmer, Virch. Arch. 66. Bd. 1876.

Hayem et Gilbert, Arch. de phys. III 1884.

Homen, Veründerungen des Nervensystems nach Amputationen, Beitr. z. path. An. v. Ziegler 1890.

Leyden, Klinik der Rückenmarkskrankheiten II.

Vulpian, Arch. de phys. 1868, u. Bull. Acad. des sciences 1879.

Literatur über Atrophie von Centren und Nervenbahnen nach frühzeitiger Exstirpation peripherer Endigungen oder centraler Theile des Nervensystems.

Forel, Arch. f. Psych. VII.

Fürstner, ebenda XII.

Ganser, ebenda XIII.

Gudden, Arch. f. Psych. II u. XI, v. Graefe's Arch. f. Ophthalmol. XX, XXI u. XXV, Tagebl. d. Naturforschervers. in Eisenach 1883, u. Ueb. die Frage der Localisat. der Functionen des Grosshirnes, Zeitschr f. Psych. 42. Bd. 1886.

Mayser, Arch. f. Psych. VII. v. Monakow, ebenda XII u. XIV.

Literatur über das Verhalten der Ganglienzellen des Rückenmarkes und des Gehirns bei Vergiftungen.

v. Monakow, Bleivergiftung, Arch. f. Psych. X 1880.

Oppenheim, Zur pathol. Anatomie der Bleilähmung, Arch. f. Psych. XVI 1885.

Popoff, Matériaux pour l'étude de la myélite aiguë d'origine toxique, St. Pétersbourg 1882, und Virch. Arch. 93. Bd.

Schultze, Bleilähmung, Arch. f. Psych. XVI.

v. Tschisch, Ueber Veränderungen des Rückenmarks bei Vergiftungen mit Morphium, Atropin, Silbernitrat und Kaliumbichromat, Virch. Arch. 100. Bd

Vulpian, Maladies du syst. nerveux 1879.

Weitere diesbezügl. Literatur enthält § 84.

Literatur über genuine einfache Atrophie der Vorderhörner des Rückenmarkes und der Bulbärkerne.

Charcot et Joffroy, Arch. de physiol. 1869.

Charcot et Gombault, ib. 1869.

Charcot, ib. IV 1870 und Krankheiten des Nervensystemes, Stuttgart 1874 u. 1878. Cornil et Lépine, Paralysie gén. spinale ant. subaigue, Gaz. méd. de Paris 1875. Déjerine, Arch. de phys. VI 1883.

Duchenne et Joffroy, Arch. de phys. IV 1870.

Erb und Schultze, Arch. f. Psych. IX.

Jarisch, Vierteljahrsschr. f. Derm. und Syph. VIII 1881.

Kesteven, St. Barthol. Hosp. Rep. XIII 1878.

Oppenheim, Ueber die Poliomyelitis anterior chronica, Arch. . Psych. XIX 1888.

Pierret, Arch. de physiol. II 1875

Vierordt, Arch. f. Psych. XIV. Schultze, Virch. Arch. 75. Bd.

Weitere diesbezügliche Literatur enthält § 101 (amyotrophische Lateralsklerose).

§ 97. Die Substanz des Rückenmarks und des verlängerten Marks ist gegenüber Störungen der Ernährung sehr empfindlich, und so kommt es, dass nicht selten eine **Degeneration der Nerven** und der **Ganglienzellen** eintritt, welche in kurzer Zeit mit einem Zerfall und Untergang derselben endet. In sehr vielen Fällen liegt die Ursache in Ischämie, in anderen sind es traumatische Einwirkungen, in noch anderen entzündliche Processe, Tuberkelbildungen oder Geschwülste, in deren Gebiet die nervöse Substanz der Degeneration verfällt.

Die **ischämische Degeneration** hängt in manchen Fällen von einer Verengerung und einem Verschluss der Blutgefässe ab, welche durch Arteriosklerose und durch hyaline Degeneration der Gefässwände oder auch durch Thrombose und Embolie verursacht werden. In seltenen Fällen kann auch eine Thrombose, resp. Embolie der Aorta descendens zu Lähmung des Rückenmarks durch Ischämie führen. In anderen häufigen Fällen ist eine Compression des Rückenmarks die Ursache einer eintretenden Lähmung, so dass man den Process als **Compressionsdegeneration** bezeichnen kann. Da das Rückenmark in dem Wirbelrohr liegt, so kann natürlich alles, was den Raum in demselben beengt, eine Compression des Rückenmarks bewirken. So wird z. B. eine in der Dura mater oder der Pia sitzende Geschwulst, werden unter Umständen auch schon umfangreiche Erweiterungen

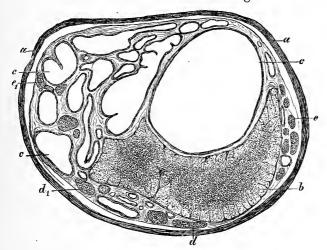

Fig. 144. Compression des Lendenmarks durch ein aus erweiterten Venen gebildetes cavernöses Gewebe in der Pia mater der Dorsalfläche des Rückenmarkes. a Dura mater. b Comprimites Rückenmark. c Venöse Bluträume. d d_1 Durchschnitt durch die vorderen, e e_1 Durchschnitt durch die hinteren Nervenwurzeln. In MÜLLER'scher Flüssigkeit und Alkohol gehärtetes, in Celloidin eingebettet geschnittenes, mit Hämatoxylin und Karmin gefärbtes, in Kanadabalsam eingeschlossenes Präparat. Vergr. 4.

der Venen der Pia (Fig. 144 c) das Rückenmark (b) comprimiren. In anderen Fällen sind es tuberculöse Granulationswucherungen und Käsemassen, welche sich im Epiduralraum ansammeln, in noch anderen Wirbelkörper oder Wirbelbögen, welche in Folge von Caries der Wirbelsäule aus ihrer Lage gerathen sind, in noch anderen zerquetschte und nach innen vorgetretene Wirbelkörper (Fig. 145), welche einen Druck auf die Medulla spinalis ausüben.

Alle die genannten und andere ähnliche Veränderungen wirken hauptsächlich dadurch degenerirend, dass im Rückenmark die Circulation



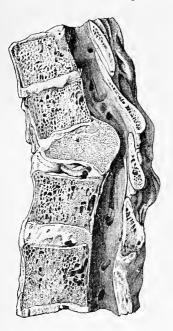

behindert wird und danach das Gewebe der ischämischen Degeneration verfällt. Fracturen und Luxationen und Zerquetschungen der Wirbelsäule kommt es auch zu einer mechanischen Zertrümmerung der Rückenmarkssubstanz, und es können auch an Caries sich anschliessende Verschiebungen der Wirbelkörper in ähnlicher Weise wirken. Bei Caries des Atlas und Epistropheus, welche zur Lockerung der Bänder führen, kann sich der Zahnfortsatz in die Medulla oblongata einbohren. Hieb-, Stichund Schusswunden können gelegentlich auch das Rückenmark verletzen und zer-Durch schwere Contusionen trümmern. der Wirbelsäule werden unter Umständen auch Theile des Rückenmarks zerrissen und abgetödtet, ohne dass dabei Quetschungen durch benachbarte Hartgebilde eintreten.

Fig. 145. Verengerung des Wirbelkanales durch Zerquetschung und Vortreibung des Körpers des VI. Brustwirbals

Die Compressionsdegenerationen und mechanischen Zertrümmerungen betreffen meist den ganzen Querschnitt des Rückenmarks oder einen grossen Theil desselben, wobei namentlich die weisse Substanz leidet; die durch Gefässverschluss verursachten Degenerationsherde haben eine sehr verschiedene Ausdehnung und beschränken sich den Gefässgebieten entsprechend nicht selten auf einzelne Theile des Rückenmarkquerschnittes, z. B. auf ein Vorderhorn. Sie können ferner auch multipel auftreten. Ihre Entstehung wird durch allgemeine Anämie begünstigt, und es kann unter Umständen auch diese allein zu ausgebreiteten degenerativen Veränderungen im Rückenmark führen.

Alle aufgeführten Degenerationsvorgänge werden vielfach als Myelitis bezeichnet, und es hat diese Bezeichnung auch insofern Berechtigung, als an diese Degenerationsvorgänge sich leichte Entzündungsprocesse anschliessen. Um sie von anderen entzündlichen Processen zu unterscheiden, empfiehlt es sich jeweilen in der Benennung auch die Entstehung anzugeben und die in Rede stehenden Affectionen als ischämische Myelitis, Compressionsmyelitis, Quetschungsmyelitis etc. zu bezeichnen. Für die anämische Erweichung ist auch

der Name Myelomalacie passend.

Zu Beginn ist der Process also eine Degeneration, welche wesentlich

durch degenerative Veränderungen an den nervösen Elementen, die meist zum Untergang derselben führen, charakterisirt ist. Zuweilen gesellt sich dazu noch Blutung, namentlich bei mechanischen Zertrümmerungen des Rückenmarks. Im ersten Fall ist der Effect der Schädigung eine weisse, im zweiten eine rothe oder gelbe oder braune Erweiehung, ein Process, bei welchem die Rückenmarksubstanz an Consistenz mehr und mehr verliert und nach einiger Zeit oft zu einer breiigen Masse wird, die auf der Schnittfläche austritt. Fehlt Blut, so ist dieselbe in der ersten Zeit undurchsichtig weiss. Beimischung von Blut und dessen Zerfallsproducten gibt ihr rothe, gelbe und braune Färbung.

Die in Folge der Ischämie und der Abtödtung dem Untergang entgegengehenden nervösen Elemente zeigen verschiedene Veränderungen. Aus dem Mark der Nervenscheiden bilden sich zunächst Myelintropfen verschiedener Grösse, welche den Axencylindern zu Beginn noch anhaften (Fig. 146 α b) und dadurch das Bild der sog. varicösen Nervenfasern erzeugen, dann aber sich ablösen und frei (d) in der Erweichungsmasse liegen. Weiterhin bilden sich aus denselben Fetttröpfchen, welche

von Zellen, die sich in dieser Zeit in den Erweichungsherden ansammeln, aufgenommen werden, so dass sich Fettkörnchenkugeln bilden.

Fig. 146. Compresions degeneration des Rückenmarkes. A Nervenfaser mit geronnener Myelinscheide. b Axencylinder mit anhängendem Myelin. c Nackter, c, nackter gequollener Axencylinder. d Freie Myelinkugel. e Freie Zerfallsmassen des Myelins und der Axencylinder. f Körnchenkugeln. g Kleine Rundzellen. Zerzupfungspräparat aus der weissen Substanz. Vergrösserung 300.



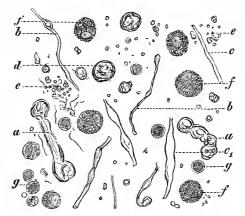

Die Axencylinder erleiden meist eine Aufquellung, werden dadurch varicös und zerfallen alsdann in Trümmer, oft unter Vacuolenbildung, und ebenso treten an den Ganglienzellen Erscheinungen der Nekrose und des Zerfalls, wie Kernschwund, Schrumpfung oder Aufquellung und Vacuolenbildung, Verfettung und Zerbröckelung etc. auf. Nach Kahler beginnen die Axencylinder schon 6 Stunden nach Beginn der Compression aufzuquellen. In seltenen Fällen können die abgestorbenen Ganglienzellen auch verkalken, so namentlich dann, wenn die Nekrose nur einzelne Zellen und Fasern betrifft und nicht in umfangreicheren Erweichungsherden auftritt.

Bei hochgradigen Ernährungsstörungen kann auch das Gliagewebe, ja selbst das Bindegewebe der Gefässe und deren Scheiden zum Theil nekrotisch werden, doch bleiben diese Gewebsbestandtheile gewöhnlich erhalten, namentlich das Bindegewebe. Im Laufe von Wochen und Monaten werden die Zerfallsproducte allmählich resorbirt, wonach der flüssige Inhalt der Erweichungsherde sich allmählich klärt. Gewöhnlich tritt ein Collaps des Rückenmarks ein, so dass bei grösseren Zerstörungen schon äusserlich die Verschmälerung des Rückenmarks erkennbar ist, doch kann sich in den Maschen der durch den Gewebszerfall rareficirten

Gewebe lange Zeit Flüssigkeit erhalten. Bei jüngeren Individuen stellt sich im Laufe der Zeit eine Wucherung des Bindegewebes und des Gliagewebes in dem erkrankten Bezirk und dessen Umgebung ein, so dass die narbig geschrumpfte Stelle eine gewisse Verhärtung erfährt und zugleich, falls die Zerfallsmassen alle oder nahezu alle resorbirt worden sind, ein graues oder grau und weiss geflecktes Aussehen erhält. Beimischung von Blut gibt ihr eine gelbe oder braune oder rostfarbene Färbung. (Weitere Einzelheiten über die histologischen Vorgänge enthält § 102 über hämatogene Myelitis.)

Die Degenerationen, welche im Gebiete von Entzündungsherden. Tuberkeln und Geschwülsten an den Nervenfasern und Ganglienzellen auftreten, sind den bei Ischämie vorkommenden ähnlich, doch tritt hier

die Quellung der Axencylinder oft viel stärker hervor.

Regenerative Wucherungen der Ganglienzellen scheinen beim Menschen nicht vorzukommen, und wenn vielleicht auch Kerntheilungsvorgänge an den Ganglienzellen sich einstellen können, so findet doch niemals ein Wiederersatz von verloren gegangenem Rückenmark- oder Hirngewebe statt.

LEYDEN (Arch. f. Psych. IX) fand bei Arbeitern, welche an Brückenbauten in Caissons bei hohem Drucke gearbeitet hatten und bei Austritt aus den Caissons gelähmt wurden, kleine Degenerationsherde im Rückenmark und nimmt an, dass dieselben durch Gase herbeigeführt wurden, welche bei dem raschen Sinken des Luftdruckes aus dem Blute austraten. Nach experimentellen Untersuchungen von Tizzoni (Ueber die Wirkungen der Exstirpation der Nebennieren auf Kaninchen, Beitr. z. path. Anal. v. Ziegler VI, Jena 1889) treten nach Exstirpation der Nebennieren bei Versuchsthieren degenerative und entzündliche Veränderungen im Rückenmark und dessen bindegewebigen Hüllen auf.

Literatur über Rückenmarksdegeneration, bedingt durch Ischämie, Compression, Quetschung, Erschütterung und Blutung.

Beck, Ueber einen Fall anämischer Erweichung des Rückenmarks, I.-D. Tübingen 1887.

Charcot, Leçons sur les mal. du syst. nerv. II 1873 u. Gaz. méd. 1874.

Clemens, Die Erschütterung des Rückenmarks, Dtsch. Klinik 1863-65.

Ehrlich und Brieger, Ueber die Ausschaltung des Lendenmarkgran durch temporäre Unterbindung der Aorta, Zeitschr. f. klin. Med. VII 1884. Eisenlohr, Ueber acute Bulbär- u. Ponsaffectionen, Arch. f. Psych. IX 1878.

Erb, v. Ziemssen's Handb. d. spec. Path. XI. Fronmüller. Die Rückenmarkszerreissung, Memorabilien 1876. Kahler, Compressionsdegeneration, Prag Zeitschr. f. Heilk. II.

Kahler O. und A. Pick, Compression, Arch. f. Psych. X.

Leyden, Klinik d. Rückenmarkskrankh. 1874-76, und Ein Fall von Hümatomyelie, Zeitschr. f. klin. Med. XIII 1887.

Lichtheim, Veränderungen des Rückenmarks bei Allgemeinerkrankungen, Centralbl. f. allg. Path. I. Mayer, Zur Lehre von der Anämie des Rückenmarks, Zeitschr. f. Heilk. IV 1883.

Michaud, Sur la myélite et la méningite dans le mal vertébr., Paris 1871.

Müller, W., Beitr. z. path. Anat. u. Phys. des Rückenmarks, Leipzig 1871.

Nauwerck, Ueber die Entstehung der Rückenmarkserweichung, Beitr. z. path. Anat. v. Ziegler II. Obersteiner, Ueber Erschütterung des Rückenmarks, Wiener med. Jahrb. 1879. Otto, Aneurysmen der Rückenmarksgefässe, Arch. f. Psych. XVI. Pugibet, Des paralysies dans la dysentérie, Revue d. med. VIII 1888.

Schmans, Die Compressionsmyelitis bei Caries der Wirbelsäule, Wiesbaden 1889.

Spronck, Contrib. à l'étude expérimentale des lésions de la moëlle epinière déterminées par

l'anémie passagère de cet organ, Arch. d. phys. I 1888. Tietzen, Die acute Erweichung des Rückenmarks, I.-D. Marburg 1886. Literatur über Regeneration des Rückenmarkes.

Brown-Séquard, Gaz. méd. 1849, 1850, 1851.

Caporaso, Sulla rigenerazione del midollo spinale della coda dei tritoni, Beitr. z. path. Anat. v. Ziegler V 1889.

Dentan, Rech. sur la régéneration de la moëlle épinière, Diss. in., Berne 1875.

Eichhorst und Naunyn, Ueber die Regeneration und Veründerungen im Rückenmarke nach streckenweiser totaler Zerstörung desselben, Arch. f. exper. Pathol. II 1874.

His, Die Neuroblasten und deren Entstehung im embryonalen Mark, Leipzig 1889, und Arch. f. Anat. u. Phys. 1889.

Masius et Vanlair, Mém. de l'acad. de Belgique T. 21 1870, Versuche an Fröschen. Müller, H., Ueber Regeneration der Wirbelsäule und des Rückenmarkes von Eidechsen und Fischen, Frankfurt 1864.

Schiefferdecker, Ueber Regeneration, Degeneration und Architektur des Rückenmarkes, Virch. Arch. 67, Bd. 1876.

Werden gewisse Theile des Hirnes oder Rückenmarkes zerstört, so treten auch in bestimmten Fasersystemen Degenerationen auf, welche als secundare Strangdegenerationen bezeichnet werden. Die Ursache derselben ist darin gelegen, dass die betreffenden Stränge von ihren trophischen Centren getrennt oder letztere selbst zerstört werden.

Je nach der Richtung, welche die Entartung nimmt, unterscheidet

man auf- und absteigende secundäre Degenerationen.

Die absteigende Degeneration kommt am häufigsten an den Pyramidenstrangbahnen (vergl. pg. 266 Fig. 137 P.s.b. und P.v.b.) zur Beobachtung und tritt in allen jenen Fällen ein, in denen die motorischen Centren der Grosshirnrinde oder die durch den Stabkranz, die innere Kapsel, die Pedunculusbahn des Hirnstammes und die Pyramidenstrangbahnen von der Hirnrinde nach abwärts ziehenden motorischen Faserzüge irgendwo zerstört sind. Sie reicht nach abwärts bis zum Eintritt der Pyramidenbahnen in die Vorderhörner des Rückenmarkes. In seltenen Fällen verfallen auch die Ganglienzellen der Vorderhörner der Atrophie, worauf alsdann auch die aus dem Rückenmark austretenden motorischen Fasern degeneriren. Ob die bei Paralytikern vorkommenden Degenerationen der Pyramidenbahnen von Rindenerkrankungen abhängig sind oder nicht, ist noch streitig (vergl. § 101).

Sitzt die primäre Degeneration im Rückenmark, und ist der ganze Querschnitt der Leitung unterbrochen, so degeneriren unterhalb der betreffenden Stelle auch die übrigen Theile der Vorderseitenstränge, in höherem Grade jedoch nur in einer Höhenausdehnung von 1-2 cm, weiter nach abwärts dagegen nur noch vereinzelte Fasern. Auch in den Hinterstranggrundbündeln stellt sich eine etwa 6 cm nach abwärts reichende Degeneration einzelner Fasern ein. Letztere sind vielleicht Nervenzüge (Schultze), welche aus den hinteren Wurzeln stammen und nach ihrem Eintritt in das Rückenmark eine Strecke weit nach

abwärts ziehen.

Aufsteigende Degenerationen stellen sich nach Zerstörung des Rückenmarkes und der Fasern der hinteren Rückenmarkswurzeln ein.

Nach Unterbrechung des Rückenmarkes entarten dicht über der verletzten Stelle sämmtliche Hinterstränge, weiter nach oben dagegen nur die Goll'schen Stränge (Fig. 137 f.gr.), diese aber bis hinauf zum Nucleus funiculi gracilis. Ganz ähnlich verhält sich die Degeneration nach Untergang der hinteren Wurzeln, indem die Gollischen Stränge ihr Centrum in den Spinalganglien haben.

Liegt der zerstörte Theil des Rückenmarkes im oberen Dorsaltheil, so degeneriren oberhalb der verletzten Stelle auch die Kleinhirnseitenstrangbahnen (Fig. 137 K.s.b.), welche von den Clarke'schen Säulen aus nach dem Kleinhirn ziehen. Nach Schultze degenerirt auch noch ein

vor denselben peripher in den Seitensträngen gelegener Bezirk.

Die secundären Degenerationen beginnen gleichzeitig im ganzen Gebiete der betreffenden Nervenbahnen. Sie sind schon in der zweiten Woche nach der Leitungsunterbrechung für die mikroskopische Untersuchung kenntlich, indem in dieser Zeit der Zerfall der Markscheiden und der Axencylinder bereits begonnen hat.

scheiden und der Axencylinder bereits begonnen hat.
Ist der Zerfall bis zu einem gewissen Grade vorgeschritten, so stellt sich auch die Resorption der Zerfallsmassen ein, wobei Körnchenzellen auftreten. Der durch die Degeneration frei werdende Raum wird theils durch Flüssigkeit, theils durch wucherndes Gliagewebe ersetzt, doch ist in Beziehung auf letzteres zu bemerken, dass Monate und sogar Jahre vergehen, bis sich ein dichtes Gliagewebe mit engen Gewebslücken gebildet hat.

Die Neubildung von Gliagewebe wird durch Theilung der Gliazellen des Stützgewebes eingeleitet. Weiterhin bilden die Zellen Fortsätze

und meist auch neue Fibrillen.

Untersucht man einen degenerirten Strang nach 2—3 Monaten (Fig. 147 B), so besteht derselbe, falls alle Fasern oder die Mehrzahl derselben dem Untergang verfallen sind, im Wesentlichen aus einem netzförmig angeordneten Stützgewebe (Fig. 147 b), das, auf Querschnitten untersucht, leer ist, d. h. Flüssigkeit, da und dort auch noch Zerfallsproducte der Nervenfasern, sowie Fettkörnchenzellen (d) enthält. Da meist nicht alle Nervenfasern unterbrochen sind, so sieht man im Stützgewebe da und dort auch noch Nervenquerschnitte.

Das Stützgewebe ist nach 2-3 Monaten nur mässig verdickt, färbt

sich aber, mit Karmin behandelt, stärker als normales Gewebe.



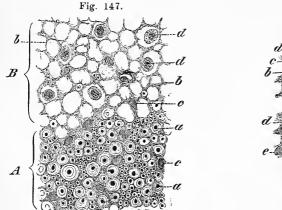

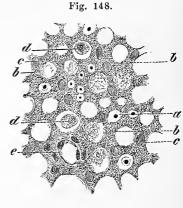

Fig. 147. Aufsteigende Degeneration des Rückenmarkes oberhalb einer durch Compression degenerirten Stelle, $2\frac{1}{2}$ Monate nach Eintritt der Compression. A Querschnitt durch die normale weisse Substanz. B Querschnitt durch degenerirte weisse Substanz. a Normale Nervenfasern. b Gliagewebe. c Gliazellen. d Fettkörnchenzellen nach Auflösung des Fettes. In MÜLLER'scher Flüssigkeit gehärtetes, mit Hämatoxylin und Karmin gefärbtes, in Kanadabalsam eingelegtes Präparat. Vergr. 250.

Fig. 148. Aufsteigende Degeneration des Rückenmarkes, 18 Monate nach dem Eintritt einer Compressionsdegeneration.

b Hyperplasirtes Gliagewebe. c Kerne der Gliazellen.

d Fettkörnchenzellen nach Auflösung des Fettes. Wie Fig. 147 behandeltes Präparat. Vergr. 250.

Nach Ablauf von 6—12 Monaten und nach Jahren sind die Lücken meist kleiner geworden (Fig. 148), während das Stützgewebe (b) an Masse meist zugenommen hat. Fettkörnchenzellen (d) finden sich auch nach langer Dauer des Processes theils in den Nervenlücken. theils auch in den perivasculären Lymphscheiden des Degenerations-gebietes und dessen Nachbarschaft, oft auch in den Gewebslücken der Pia mater. Das perivasculäre Bindegewebe nimmt an der Hyperplasie ebenfalls Theil.

Solange die degenerirten Stränge noch reichlich Zerfallsmassen enthalten, d. h. in den ersten 2-3 Monaten, sind sie weiss, undurchsichtig und dabei weicher als normal. Nach Resorption der ersteren werden Gleichzeitig verlieren sie an Volumen.

In oben stehendem Texte sind nur die totalen secundären Degenerationen der langen Bahnen des Hirnes und Rückenmarkes berührt. versteht sich von selbst, dass auch einzelne Bündel dieser Fasern degeneriren können, und dass auch secundäre Degenerationen in den kurzen Faserzügen, z. B. den sog. Commissurenfasern des Rückenmarkes vorkommen.

Schultze fand in einem Falle, in welchem bei traumatischen Zerstörungen im Lendentheil nur Ischiadicusfasern betroffen waren, von den Gollischen Strängen nur die hintersten Abschnitte degenerirt. Die Nervenzüge degeneriren von der Unterbrechungsstelle an bis zum nächsten Endapparat und zwar stets nur nach einer Richtung, die, wie es scheint, stets mit der Leitungsrichtung zusammenfällt. Ein Theil der Fasern des Rückenmarkes degenerirt indessen nach Unterbrechung nach keiner Richtung (Flechsig).

Bouchard u. Schiefferdecker fanden eine secundäre Degeneration nach 14 Tagen, W. Müller nach 13 Tagen, O. Kahler u. Pick schon nach 11 Tagen.

Literatur über secundäre Strangdegenerationen.

Barth, Arch. d. Heilk. X.

Bianchi et d'Abundo, Absteig. Degen. nach Abtragung der motor. Rindencentren, Neurol. Centralbl. V 1886.

Bramwell, Die Krankh. des Rückenmarkes, Wien 1885.

Charcot, Leçons sur les maladies du syst. nerv., Paris 1874, Leçons sur les localisat. dans les mal. du cerveau I 1876, und Progrès méd. 1879.

Erb, v. Ziemssen's Handb. d. spec. Pathol. XI.

Flechsig, Die Leitungsbahnen im Gehirn und Rückenmark, 1876, Arch. d. Heilk. XVIII 1877, und Ueber Systemerkrankungen, Leipzig 1878.

Hayem, Arch. de physiol. V 1873.

Homén, Virch. Arch. 88. Bd.; Contrib. expér. à la pathol. et à l'anat. pathol. de la moelle épinière, Helsingfors 1885, und Ét. expér. des lésions de la moelle epinière déterminées par l'hemisection de cet organ, Comptes rendus 1883, und Fortschr. d. Med. III 1885. Isartier, Des dégén. second. de la moelle épin. conséc. aux lés. de la subst. cortic. du cerveau, Paris 1878.

Kahler und Pick, Arch. f. Psych. X.

Leyden, Klinik der Rückenmarkskrankh. II.

Löwenthal, Fortschr. d. Med. I u. Revue méd. de la Suisse romande 1885. Martinotti, Sulle degenerazioni system. del midollo spin. second. a lesioni della corteccia cerebrali, Collezione italiana di Letture sulla Medicina ser. III Nr. 11 und 12, 1885. Meyer, Arch. f. Psych. XIII.

Müller, Beiträge zur pathol. Anatomie d. Rückenmarkes 1871.

Schiefferdecker, Virch. Arch. 67. Bd.

Schultze, Centralbl. f. d. med. Wiss. 1876, Virch. Arch. 79. Bd. u. Arch. f. Psych. XIII und XIV.

Simon, Arch. f. Psych. V.

Türck, Zeitschr. d. Gesellsch. d. Aerzte in Wien 1850, und Sitzungsber. d. K. Acad d. Wissensch. VI 1851 u XI 1853.
Waller, Müller's Arch. 1852.

Westphal, Arch. f. Psych. II.

3) Multiple Herdsklerose und diffuse Sklerose. Primäre Strangdegenerationen und Strangsklerosen.

§ 99. Es gibt im Hirn- und Rückenmark eine eigenthümliche Affection, welche durch die Bildung mehr oder weniger zahlreicher grauer Herde ausgezeichnet ist, und welche als **multiple Hirn**- und **Rückenmarksklerose** bezeichnet wird. Sie tritt entweder auf das Rückenmark beschränkt oder aber über das ganze centrale Nervensystem verbreitet auf.

Die Herde sind theils in der Tiefe, theils an der Oberfläche gelegen und im letzteren Falle schon äusserlich an ihrer grauen Farbe erkennbar. Die einzelnen Herde erscheinen bald kugelig, bald mehr gestreckt und unregelmässig gestaltet. Ihr Durchmesser beträgt 1-30 und 50 und mehr Millimeter. Auf dem Durchschnitt sind sie meist gleichmässig grau durchscheinend, selten grau und weiss gefleckt und

dann erheblich weicher.

Gegen das gesunde Gewebe grenzen sie sich meist scharf ab, doch kommen auch Herde zur Beobachtung, in denen der Uebergang in das gesunde Gewebe durch eine grauweisse oder gefleckte Zone vermittelt wird. Die Herde sind meistens von derber Consistenz und trocken, doch gibt es Fälle, in denen sie weicher sind als die übrige Hirnsubstanz und in ihrem Parenchym ziemlich reichliche Flüssigkeit beherbergen, welche auf der Durchschnittsfläche austritt.

Die derben Herde (Fig. 149) bestehen aus einem dichten Filzwerk feiner scharf contourirter glänzender Fasern, in welches mehr oder weniger zahlreiche, oft sehr reichliche Kerne eingesprengt sind. Im Inneren grösserer harter Herde fehlen markhaltige Nervenfasern gänzlich; es enthalten dieselben dagegen oft zahlreiche marklose Fasern (Charcot,



Guérard, Leyden, Schultze, Babinski, Köppen, Hess). In kleinen Herden oder am Rande grösserer sind oft noch markhaltige Fasern vorhanden, welche theils normal, theils in Degeneration begriffen sind. Fettkörnchenzellen können ganz fehlen, sind indessen meistens, wenn auch nur in geringer Zahl, vorhanden.

Fig. 149. Herdsklerose der weissen Substanz des Rückenmarkes. a Querschnitte von Nervenfasern. b Gliazellen. c Blutgefässe. Mit MÜLLERscher Flüssigkeit, Alkohol und Karmin behandeltes Präparat. Vergr. 300.

Die Gefässe (c) sind zuweilen vollkommen unverändert, in andern Fällen erscheinen ihre Wände hyalin verdickt, oder es besitzt das adventitielle Gewebe eine derbere Beschaffenheit als gewöhnlich. Es kann ferner vorkommen, dass die adventitiellen Spalträume lymphatische Rundzellen sowie Körnchenzellen enthalten, und dass auch in der die Gefässe umgebenden Hirn- und Rückenmarksubstanz Rundzellen in mehr oder weniger grosser Zahl liegen.

Die Hauptmasse der Kerne gehört indessen Zellen an, welche durchaus den Charakter der Gliazellen haben, welche also nur wenig Protoplasma, dagegen äusserst zahlreiche glänzende Fortsätze besitzen. Es wird danach das Filzwerk wesentlich durch die Fortsätze der Zellen gebildet.

Corpora amylacea pflegen nur spärlich vorhanden zu sein.

Sind die Herde weicher, mehr gallertartig, so ist auch der Faserfilz weniger dicht, die Maschenräume dagegen weiter. Sind die Herde weiss gefleckt, so enthalten sie zahlreiche Körnchenzellen sowie Zerfallsproducte der nervösen Substanz. Liegen die Herde innerhalb der grauen Substanz, so können sie atrophische geschrumpfte oder auch hyaline oder verquollene Ganglienzellen enthalten.

Am häufigsten tritt die Affection im Rückenmark auf und zwar in der verschiedensten Ausbreitung. Bestimmtes über die Lagerung der Herde lässt sich nicht sagen. Sie können überall vorkommen (Fig. 150, 151, 152), in den weissen Strängen sowohl als in der grauen

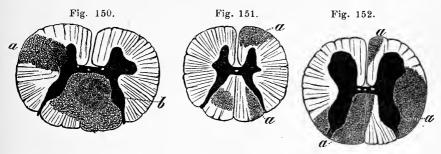

Fig. 150. Multiple Herdsklerose. Schnitt durch den Halstheil des Rückenmarkes (schematisirt). a Sklerotischer Herd im Seitenstrang und im linken Tractus intermedio-lateralis. b Sklerotischer Herd in den Hintersträngen. Vergr. 3.

Fig. 151. Multiple Herdsklerose. Schnitt durch das Dorsalmark (schematisirt). α Sklerotische Herde. Vergr. 3.

Fig. 152. Multiple Herdsklerose. Schnitt durch den Lendentheil des Rückenmarkes (schematisirt). a Sklerotische Herde. Vergr. 3.

Substanz. Werden durch die Herde Leitungsbahnen unterbrochen, so gesellen sich zu den Herderkrankungen mehr oder weniger ausgedehnte Strangdegenerationen, doch muss bemerkt werden, dass sie meistens selbst bei grossen Herden vermisst werden. Werden die Ganglienzellen der Vorderhörner zerstört, so tritt eine Atrophie der vorderen Wurzeln ein.

Im Grosshirn ist das weisse Marklager in der Umgebung der Seitenventrikel sowie der Balken und der Streifenhügel, im Hirnstamme sind die Brücke, der Grosshirnschenkel und der Nucleus dentatus besonders häufig ergriffen. Mehrfach sind auch der Opticus, der Olfactorius und der Trigeminus, sowie Wurzeln der Rückenmarksnerven erkrankt gefunden worden. Im Gehirn kann unter Umständen ein grosser Theil der Decke der Seitenventrikel in einer Dicke von mehreren Millimetern grau entartet sein. Verhältnissmässig selten nimmt dagegen die Rinde an der Erkrankung Theil.

Geht man von dem histologischen Befund bei multipler Hirn- und Rückenmarksklerose aus und berücksichtigt namentlich diejenigen Fälle, in denen Gefässveränderungen und degenerative Processe an den nervösen Elementen nachweisbar sind, so wird man geneigt sein, in der multiplen Herdsklerose eine der ischämischen Herddegeneration nahe stehende Herderkrankung, welche durch Entmarkung der Nervenfasern und schliesslichen Schwund der nervösen Elemente, sowie durch Gliawucherung charakteristisch ist, zu sehen.

Möglich erscheint auch, dass multiple Entzündungen (vergl. § 102 Myelitis) die Ursache multipler Sklerose sein können, doch ist hervorzuheben, dass anatomische Befunde, welche die entzündliche Natur der typischen multiplen Sklerose sicherstellen, nicht vorliegen. Es lässt das Vorkommen einer disseminirten miliaren Myelitis und Encephalitis einen Zusammenhang einzelner Fälle multipler Sklerose mit solchen Processen nur als möglich erscheinen.

In den meisten Fällen fehlen indessen Veränderungen, welche auf eine Entstehung der Herde aus entzündlichen oder malacischen Processen hinweisen, und es spricht verschiedenes dafür, dass die typische multiple Sklerose ein Process eigener Art ist, der als ein Folgezustand einer Störung der histologischen Aus-

bildung der Hirn- und Rückenmarksubstanz anzusehen ist. Das Fehlen von secundären Strangdegenerationen selbst bei ausgedehnten sklerotischen Herden spricht dafür, dass innerhalb der sklerotischen Herde Nervenfasern in grösserer Menge nicht zerstört werden, und wenn sie fehlen, nie vorhanden waren, dass also in der Sklerose missbildete Stellen vorliegen, in denen die Ausbildung der Nervensubstanz unterblieb oder unvollkommen war, während das Gliagewebe sich übermässig entwickelte. Wenn sich bei anderen Herden frische Zerfallserscheinungen sowie Secundärdegenerationen vorfinden, so würden diese dadurch zu erklären sein, dass von der missbildeten Stelle aus die hypertrophische Glia weitere Wucherungen eingegangen und so das benachbarte Nervengewebe zur Degeneration gebracht hat, und es würde damit auch übereinstimmen, dass die multiple Sklerose meist erst in mittleren Lebensjahren pathologische Erscheinungen verursacht und alsdann ein progressives Leiden bildet.

Für diese Deutung sprechen auch manche Gliawncherungen in der Umgebung des Centralkanales oder hinter und neben demselben, wie sie bei der Hydromyelie und der Syringomyelie vorkommen (vergl. § 95), und von denen es wohl nicht zu bezweifeln ist, dass sie congenitale resp. aus congenitalen Anlagen sich entwickelnde Bildungen darstellen. Es sind dieselben nicht nur in ihrem Bau den Herdsklerosen durchaus entsprechend gestaltet, sondern es kann sich auch Sklerose der genannten Gebiete (Fig. $150\,b$) mit multipler Sklerose combiniren. Auch haben die sklerotischen Herde des Grosshirns ihren Sitz mit Vorliebe in der Wand der Seitenventrikel, wo sie am Dach

und der Seitenwand derselben lange graue Streifen bilden.

Literatur über multiple Herdsklerose.

Arndt, Virch. Arch. 64. Bd. u. 68. Bd.

Babinski, Rech. sur l'anatomie pathologique de la sclérose en plaques et étude comparative des diverses variétés de sclérose de la moelle, Arch. de phys. V 1885.

Bourneville, De la sclérose en plaques dissém., Paris 1869.

Buchwald, Ueber multiple Sklerose, Dtsch Arch f. klin. Med. X 1872.

Charcot, Leçons sur les malad. du syst. nerv., Paris 1873.

Cramer, Beginnende multiple Sklerose und acute Myelitis, Arch. f. Psych. XIX 1888. Erb, v. Ziemssen's Handb. XI.

Friedmann, Jahrb. f. Psych. IV 1883, und Einiges über Degenerationsprocesse im Hemisphärenmark, Neurolog. Centralbl. 1887.

Frommann, Virch. Arch. 54. Bd., Untersuch. üb. normal. und pathol. Anatomie des Nervensystemes, Jena 1876, u. Unters. über d. Gewebsveränd. b. multipl. Sklerose, Jena 1879.

Guérard, Essai sur la sclérose en plaques dissem, Thèse de Paris 1869.

Hess, Multiple Sklerose des Centralnervensystems, Arch. f. Psych. XIX 1888.

Jolly, Ueber multiple Hirnsklerose, Arch. f. Psych. III 1872.

Kiewlicz, Ein Fall von Myelitis transversa, Syringomyelie, multiple Sklerose und sccundüre Degeneration, Arch. f. Psych. XX 1888. Köppen, Die histologischen Veränderungen der multiplen Sklerose, Arch. f. Psych. XVII.

Leyden, Deutsche Klinik XV; Ktinik der Rückenmarkskranklı.; Charité-Annalen III; Arch. f. Psych. VI (Sklerose der Bulbärkerne), und Berliner klin. Wochenschr. 1878.

Otto, Beiträge zur multiplen Sklerose des Gehirns und Rückenmarkes, Dtsch. Arch. f. klin. Med X 1872.

Pelizäus, Hereditüre multiple Sklerose, Arch. f. Psych. XVI 1885.

Putzar, Multiple Sklerose des Gehirns und Rückenmarkes, Disch. Arch. f. klin. Med. 19. Bd.

Ribbert, Virch. Arch. 90. Bd

Rindfleisch, Histologische Details zur grauen Degeneration von Gehirn und Rückenmark, Virch Arch. 26. Bd.

Schüle, D. Arch. f. klin. Med. VIII.

Schultze und Rumpf, Centralbl. f. d. med Wiss. 1878.

Troisier, Notes sur deux cas de lésions scléreuses de la moelle épinière, Arch. de phys. V 1872.

Westphal, Ueber strangförmige Degeneration der Hinterstränge mit gleichzeitiger fleckweisser Degeneration des Rückenmarkes, Arch. f. Psych. IX 1879.

Zenker, Zeitschr. f. rat. Med. 24. Bd. 1865, und Arch. f. klin. Med. VIII 1870.

Literaturangabe über periependymäre Gliawucherungen und Syringomyelie enthält § 95,

Literatur über Herdsklerose und diffuse Sklerose bei Neugeborenen und Kindern.

Fürstner und Stühlinger, Ueber Gliose und Höhlenbildung in der Hirnrinde, Arch. f. Psych. XVII 1886.

Hartdegen, Arch. f. Psych. XI.

Humphrey, Med. Times 1877.

Neureuter und Steiner, Prager Vierteljahrsschr. f. pract. Heilk. XX. Jahrg. 2. Bd.

Pollack, Congenitale multiple Herdsklerose, Arch. f. Psych. XI.

v. Recklinghausen, Verhandl. d. Geburtshülfl. Gesellsch. zu Berlin 1863.

Unger, Multiple Sklerose im Kindesalter 1887.

§ 100. Als primäre graue Strangdegenerationen bezeichnet man Rückenmarkserkrankungen, welche in ähnlicher Weise wie die secundären Degenerationen über das Gebiet ganzer Rückenmarksstränge verbreitet vorkommen, welche indessen nicht nachweislich im Gefolge einer Leitungsunterbrechung sich entwickeln, sondern primär in den betreffenden Bahnen auftreten.

Die Erkrankung ist ebenso wie die secundären Strangdegenerationen wesentlich durch eine Degeneration der Nervenfasern und durch eine Wucherung des Gliagewebes, durch Strangsklerose gekennzeichnet, doch stimmt das Verhältniss zwischen diesen beiden Processen nicht vollkommen mit dem bei den secundären Degenerationen obwaltenden überein. Nervenzerfall und Wucherung des Gliagewebes treten nahezu gleichzeitig ein und verlaufen einander dermaassen parallel, dass vielfach die Ansicht vertreten worden ist, dass die Gliawucherung das Primäre, die Nervendegeneration das Secundäre sei.

Es ist indessen sicherlich auch bei dieser Erkrankungsform der Nachdruck auf die Nervendegeneration zu legen und in ihr das

Primäre und das Wesentliche zu sehen. Zuerst tritt ein Zerfall der Markscheiden, sodann auch der Axencylinder der Nervenfasern ein, sodass innerhalb des degenerirenden Stranges successive, d. h. im Verlaufe von Monaten und Jahren, eine

mehr oder minder grosse Zahl von Nervenfasern verloren geht (Fig. 153). Hierbei treten, wie auch sonst bei Nervenzerfall, Fettkörnchenkugeln $(b\ e)$ auf, welche sich namentlich in den Lymphscheiden (d) der Blutgefässe anhäufen, um innerhalb dieser Bahnen das Zerfallsmaterial aus

dem erkrankten Bezirke wegzuschaffen.

Während dies alles geschieht, gerathen die Zellen des Stützgewebes (c) in Wucherung, und in demselben Maasse, wie die Nervensubstanz zu Grunde geht, nimmt das Gliagewebe zu, so dass die leerwerdenden Nervenröhren durch das hyperplasirende Gliagewebe (Sklerose) mehr oder weniger verengt werden. Gleichzeitig treten auch Verdickungen der Gefässwände auf.

Am häufigsten kommt die graue Degeneration der Hinterstränge (Fig. 154) vor. Sie ist es, welche im Wesentlichen die anatomische Grundlage einer Krankheit bildet, welche als Tabes dorsualis bezeichnet wird.



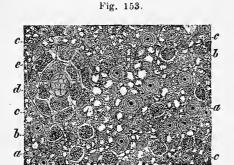

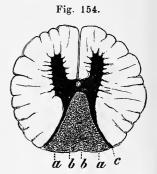

Fig. 153. Durchschnitt durch die weisse Substanz der Hinterstränge bei grauer Degeneration derselben. a Querschnitte normaler Nervenfasern verschiedener Dicke. b Körnchenzellen. c Glianetz mit Kernen. d Blutgefäss. e Körnchenzellen innerhalb der Lymphscheide des Blutgefässes d. Mit MÜLLER'scher Flüssigkeit, Hämatoxylin, Karmin und Osmiumsäure behandeltes, in Glycerin eingelegtes Präparat. Vergr. 200

Fig. 154. Totale Degeneration und Sklerose der Hinterstränge und Atrophie der hintern Wurzeln des Rückenmarkes. a Keilstrang. b Goll'scher Strang. c Atropische hintere Wurzeln. Schnitt durch das Dorsalmark. Verg. 5.

Im vorgeschrittenen Stadium kann sich im Dorsalsack die Degeneration und die Sklerose über das ganze Gebiet der Hinterstränge (Fig. 154) erstrecken. Im Lendenmark (Fig. 155) bleiben die vordersten Partieen der Hinterstränge fast constant verschont. Im Halsmark (Fig. 156) bleiben zwei seitliche Partieen in den vordersten Theilen der Hinterstränge frei oder sind wenigstens nur in geringerem Grade erkrankt. Die Veränderungen sind, falls nicht schon eine totale Degeneration eingetreten ist, im Lenden- und Dorsaltheil meist am stärksten entwickelt, doch kommen auch Fälle vor, in denen das Cervicalmark am stärksten ergriffen ist. Nach oben zieht die Degeneration innerhalb der zarten Stränge bis über den Obex des Calamus scriptorius hinaus, um sich etwa in der Höhe der Striae acusticae zu verlieren.

Hat die Entartung der Hinterstränge einen erheblichen Grad erreicht, so erscheinen sie schon an der Aussenfläche grau oder grauröthlich, und auf dem Durchschnitt sieht das Gewebe vollkommen grau und durchscheinend aus. Gleichzeitig ist der Breiten- und Höhendurch-

messer der Stränge mehr oder weniger vermindert.

Die hinteren Rückenmarkswurzeln sind immer mehr oder weniger atrophisch und grau, am stärksten dann, wenn auch die Stränge hochgradig entartet sind. Dementsprechend ist auch der innerhalb des Rückenmarks gelegene Theil der hinteren Wurzelfasern atrophisch, und zwar sowohl jener Fasern, welche durch die grauen Säulen nach vorne ziehen, als auch jener, welche die Wurzelzonen der Hinterstränge durchsetzen. In seltenen Fällen stellt sich auch ein Schwund eines Theiles der Ganglienzellen der grauen Substanz ein, und in den Clarke'schen Säulen (Lissauer) schwinden die meisten der zahlreichen feinen Nervenfasern, die normaler Weise innerhalb derselben liegen und z. Th. vom Hinterstrang einstrahlen. Erhalten bleiben nur die zum Hinterstrang ziehenden Flechsig'schen Kleinhirnbündel, deren trophische Centren die Zellen der Clarke'schen Säulen bilden.

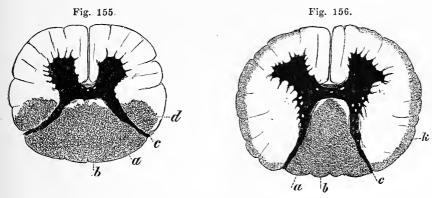

Fig. 155. Degeneration und Sklerose des Keilstranges (a), des Gollschen Stranges (b) und des hintersten Theiles des Seitenstranges (d). α Atrophische hintere Wurzel. Schnitt durch den obersten Lendentheil des Rückenmarkes. Vergr. 5.

Fig. 156. Combination von Hinterstrangsklerose mit peripherer Sklerose (nach Westphal). a Keilstrang. b Goll'scher Strang. E Periphere Sklerose (Kleinhirnseitenstrangbahn). Durchschnitt durch den Halstheil des Rückenmarkes. Vergr. 5.

Die Hinterstrangdegeneration mit den genannten Veränderungen der hinteren Wurzeln und der Hintersäulen tritt meist als eine für sich bestehende uncomplicirte Rückenmarksaffection auf, doch kommen Fälle vor, in denen gleichzeitig oder später auch Theile der Seitenstränge degeneriren. So kann eine entsprechende Entartung die hinteren Theile der Seitenstränge (Fig. 155 d), d. h. die Pyramidenbahnen oder die äusserste Zone der Seitenstränge (Fig. 156 k), d. h. die Kleinhirnseitenstrangbahnen ergreifen und sich von da aus auch auf die Vorderstränge verbreiten.

Nicht selten treten auch graue Herde im Nervus opticus, im N. oculomotorius und N. trigeminus, ferner auch im Gehirn und Rückenmark auf. Nach Déjerine, Oppenheim und Siemerling sind auch die peripheren Nerven, und zwar vornehmlich die distalen Endtheile degenerirt, und es zeigen sowohl die sensiblen Hautnerven als auch die Muskelnerven, in einzelnen Fällen auch die Kopfnerven (Oppenheim) erhebliche degenerative Atrophie.

Der der Tabes zu Grunde liegende Process hat von den Autoren eine sehr verschiedene Deutung erfahren. Leyden betrachtet die Er-

krankung als einen degenerativen Process; Cyon, Friedreich und Frommann zählen sie zu den Entzündungen; Charcot bezeichnet sie als parenchymatöse Entzündung, Erb als chronische Myelitis; Adamkiewicz sucht das Wesentliche in einer chronischen Degeneration des Bindegewebes.

Nach dem, was eine genaue mikroskopische Untersuchung ergibt, handelt es sich bei der **Tabes** um einen **Degenerationsprocess** in

functionell zusammengehörigen Fasern.

Nach Pierret, Charcot und Strümpell treten zu Beginn der Erkrankung Züge degenerirter Fasern auf, welche die mittleren Partieen der Burdach'schen Stränge (Fig. 157 a) einnehmen und meistens zuerst



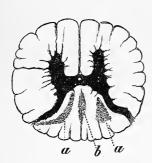

im Lenden- und Dorsaltheil des Rückenmarkes entstehen. Gleichzeitig zeigen sich auch degenerirte Fasern in den hinteren Wurzeln, und im Dorsal- und Halstheil bildet sich innerhalb der Gollischen Stränge ein der hinteren Fissur anliegender Degenerationsstreifen. Später werden auch im Halsmark die Burdachschen Stränge ergriffen.

Fig. 157. Anfänge der Hinterstrangsklerose im Dorsaltheil des Rückenmarkes (nach CHARCOT). a Sklerotische Herde in den Keilsträngen. b Sklerotischer Herd in den Goll'schen Strängen. Vergr. 5.

Worauf der erste Eintritt der Degeneration zurückzuführen ist, ob es sich um die Folgen einer ererbten oder erworbenen Schwäche der centripetal leitenden Nerven oder um Störungen der Ernährung, vielleicht um Folgezustände von chronischen, durch Stoffwechselstörungen bedingten Intoxicationen handelt, ist zur Zeit noch nicht zu entscheiden. Die Kliniker führen als Ursache der Tabes mancherlei Momente, wie z. B. Erkältung, Ueberanstrengung, sexuelle Excesse etc., auf. Neuerdings haben Erb und Andere mit grossem Nachdruck auf die Syphilis als die häufigste Ursache der Tabes hingewiesen. Männer erkranken weit häufiger als Frauen.

Manche Autoren (Friedreich, Schultze, Kahler, Pick) haben angenommen, dass eine mangelhafte Ausbildung der Stränge, ein Stehenbleiben auf einer unvollkommenen Entwickelungsstufe häufig den Ausgangspunkt der primären Strangdegeneration bildet, und haben daher namentlich darauf hingewiesen, dass gewisse Formen der Strangdegenerationen hereditär (Friedreich, I. c.; Rütimeyer, Virch. Arch. 91. Bd.) auftreten, und dass gerade bei diesen Veränderungen gefunden werden (FRIEDREICH, Virch. Arch. 70. Bd.), welche nur durch die Annahme einer mangelhaften Ausbildung des Rückenmarkes erklärt werden können. Es ist sicherlich nicht zu leugnen, dass hereditäre Anlage in einzelnen Fällen eine gewisse Rolle spielt, doch zeigen diese Fälle oft anatomische Besonderheiten und sind combinirte Systemerkrankungen (Rütimeyer, Virch. Arch. 110. Bd.). In den meisten typischen Fällen lässt sich eine solche Annahme nicht machen, und wir müssen uns nach andern Ursachen umsehen. Erb (Centralbl. f. d. med. Wissensch. 1881, und Berl. klin. Wochenschr. 1883 N. 32), Four-NIER (De l'ataxie locomotrice d'origine syphilitique, Paris 1882), Voigt (Berl. klin. Wochenschr. 1883), Rumpf (ebenda), Berger (D. med. Wochenschr. 1885) und Andere haben neuerdings mit besonderem Nachdruck auf die

Syphilis hingewiesen und die Angabe gemacht, dass ein grosser Procentsatz, nach Erb 80—90 %, der an Tabes Leidenden auch an Syphilis er-krankt sei. Wenn nun auch andere Autoren (Westphal, Leyden, Eulen-BURG (Virch. Arch. 99. Bd.) ein solches Verhältniss nicht zu constatiren vermochten, so scheint doch der Einfluss der Syphilis auf die Entstehung der Tabes ein sehr bedeutender zu sein. Als anderweitige ätiologische Momente kommen Erkältung, Durchnässung, starke körperliche Anstrengung, Traumen, Difformitäten der Wirbelsäule, acute Krankheiten und Erschöpfungszustände des Organismus in Betracht.

Nach Tuczek (Arch. f. Psych. XIII) treten bei Ergotismus ähnliche Veränderungen wie bei Tabes in den Hintersträngen auf, doch sind sie nicht progressiv (Tuczek, Ueber die bleibenden Folgen nach Ergotismus

Arch, f. Psych, XVIII).

WESTPHAL (Virch. Arch. 39. u. 40. Bd., und Arch. f. Psych. XII 1882) und CLAUS (Allg. Zeitschr. f. Psych. XXXVIII 1881) haben gezeigt, dass bei Dementia paralytica sehr häufig auch eine graue Hinterstrangdegeneration beobachtet wird. Hiernach muss man annehmen, dass diese Individuen zu Tabes besonders disponirt sind, oder aber, dass dieselben Schädlichkeiten, welche die der progressiven Paralyse zukommenden Veränderungen im Gehirn herbeiführen, im Rückenmark eine graue Degeneration der Hinterstränge verursachen können.

Literatur über Tabes dorsalis.

Adamkiewicz, Arch. f. Psych. X u. XII, u. Die Rückenmarkschwindsucht, Wien 1885.

Babinski, Arch. de phys. V 1885.

Braun, Ueber einen eigenthüml. Fall von combinirter systematischer Erkrankung des Rückenmarkes und der peripheren Nerven, Dtsch. Arch. f. klin. Med. 42. Bd. 1888.

Charcot, Leçons sur les maladies du syst. nerv. 1873.

Déjerine, Arch. de phys. 1884, Des altérations des nerfs cutanés chez les ataxiques, Arch. de phys. II 1883, und Ét. cliniques et anatomo-pathologiques sur l'atrophie musculaire des ataxiques, Revue de méd. IX 1889.

Déjerine et Huet, Traumatisme périphér. et tabés, Revue de méd. VIII 1888.

Erb, v. Ziemssen's Handb. d. spec. Pathol. XI.

Friedreich, Virch. Arch. 26., 27., 68. u. 70. Bd.

Frommann, Unters. über norm. u. pathol. Anatom d. R.-M., Jena 1867.

Gombault et Mallet, Sur un cas de tabès ayant débuté dans l'enfance — Autopsie, Arch. de méd. cxpér. I 1889.

Jäderholm, Nord. med. Arkiv I.

Kahler, Zeitschr. f. Heilk. II 1882.

Kraus, Neurol. Centralbl. 1885.

Leyden, Die graue Deg. der hinteren Rückenmarksstränge, Berlin 1863, Klinik der Rückenmarkskrankh. II, D. Zeitschr. f. klin. Med. 1877, und Realencyklop. der gesammt. Heilk., Art. Tabes dorsalis.

Lissauer, Fortschritte d. Med. II 1885, und Beitr. z. Faserverlauf im Hinterhorn des menschlichen Rückenmarkes und zum Verhalten desselben bei Tabes dorsalis, Arch. f. Psych.

Neftel, Beitr. z. Aetiologie der Tabes, Virch. Arch. 117. Bd. 1889.

Oppenheim, Neue Beiträge zur Pathologie der Tabes (Degenerative Veränderungen bulbürer Nerven), Arch. f. Psych. XX 1889. Oppenheim und Siemerling , Beitr. zur Pathologie der Tabes und der peripheren Nervener-

hrankung, Arch. f. Psych. XVIII 1887.

Pierret, Arch. de physiol. III 1870, IV 1872 u. V 1873, u. Gaz. méd. de Paris 1882.

Raymond et Arthaud, Soc. de biol. 23. Juli 1882.

Rütimeyer, Hereditäre Ataxie, ein Beitrag zu den primären combinirten Systemerkrankungen, Virch. Arch. 110. Bd.

Strümpell, Tagebl. d. Naturforschervers. in Salzburg 1881, und Arch. f. Psych. XII.

Takacs, Centralbl. f. d. med. Wissenschaft 1878, und Arch. f. Psych. IX. Westphal, Arch. f. Psych. V, IX, XII u. XVI.

Wolff, Arch. f. Psych. XII.

Woodhead Sims, Journ. of Anat. and Physiol. XIV 1882.

§ 101. Eine zweite Form primärer Strangdegeneration ist die als amyotrophische Lateralsklerose bezeichnete Rückenmarkserkrankung. Sie ist in erster Linie durch eine über die ganze Länge des Rückenmarkes sich erstreckende Degeneration der Seitenstränge, in zweiter durch Atrophie und Schwund der Ganglienzellen der Vorderhörner des Rückenmarkes, sowie der mit ihnen gleichwerthigen motorischen Kerne des verlängerten Markes gekennzeichnet.

Die Degeneration der weissen Substanz ist wesentlich durch Atrophie, Zerfall und Untergang von Nervenfasern, sowie durch Zunahme des Gliagewebes charakterisirt, doch pflegt die sich einstellende Sklerose nicht so bedeutend zu sein, wie bei der Hinterstrangdegeneration. Nur wenn die Fälle erst sehr spät zur Section kommen, ist sie dicht und fest.

In manchen Fällen ist die Strangdegeneration (Fig. 158b) auf die Pyramidenstrangbahnen beschränkt und daher auch in jenen Theilen des Rückenmarkes, wo diese Bahnen einen compacten Strang bilden,

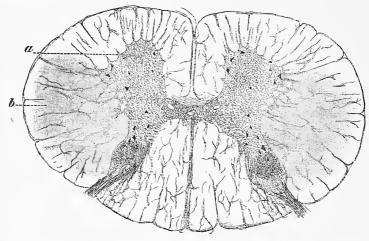

Fig. 158. Amyotrophische Lateralsklerose. Querschnitt durch den Halstheil des Rückenmarkes. α Vorderhörner, deren Ganglienzellen grossentheils geschwunden sind. b Erkrankter Theil der Seitenstränge, den total gekreuzten Pyramidenstrangbahnen entsprechend. Vergr. 10.

also im Halstheil, ziemlich scharf abgegrenzt, während da, wo die Pyramidenbahnen mit anderen Faserzügen stark untermischt sind und zugleich weit nach vorne reichen, wie im Dorsalmark, auch die Degeneration schwer abzugrenzen ist. Haben sich die Pyramidenstränge in der Pyramidenkreuzung total gekreuzt, so ist auch die Degeneration nur in den Seitensträngen (Fig. 158 b) vorhanden. Besitzt das Rückenmark ungekreuzte Pyramidenvorderstränge, so sind auch diese degenerirt. In anderen Fällen erkranken neben den Pyramidenbahnen auch die kurzen Bahnen der Vorderseitenstränge, welche Flechsig als Seitenstrangreste und Vorderstranggrundbündel, Charcot als Zones radiculaires antérieures bezeichnet. Es sind dies Bahnen, welche verschiedene Querschnitte des Rückenmarkes unter sich und mit der Medulla oblongata verbinden, welche ferner Wurzelfasern enthalten, die nach ihrem Eintritt noch eine Strecke in verticaler Richtung verlaufen.

Die Kleinhirnseitenstrangbahnen sind meist vollkommen intact, doch sind auch Fälle beobachtet (Westphal), in denen sie gleichzeitig entartet waren.

Nach oben ist in einzelnen Fällen die Degeneration bis in die Brücke und die Grosshirnschenkel verfolgt worden. Charcot und Marie fanden in zwei Fällen Atrophie der Ganglienzellen im Centrallappen und Körnchenkugeln in der inneren Kapsel, in den Hirnschenkeln und in der Brücke.

In den Vorderhörnern der grauen Substanz schwinden hauptsächlich die Ganglienzellen der vordersten Theile (Fig. 158a), während die Ganglienzellen des Tractus intermedio-lateralis meist ganz oder wenigstens zum Theil sich erhalten. Die Ganglienzellen der Clarke'schen Säulen bleiben intact.

Von den motorischen Kernen des Hirnstammes sind es namentlich die Kerne des Hypoglossus, des Facialis und des Accessorius, selten des Abducens und des Trigeminus, deren Ganglienzellen schwinden. Genau ist leider in den bisher beobachteten und zur Section gekommenen Fällen die Ausbreitung der Atrophie nicht untersucht worden.

In dem Maasse, wie die Ganglienzellen der Vorderhörner des Rückenmarkes und der motorischen Kerne der Medulla oblongata schwinden, verfallen auch die von denselben abgehenden Nerven und die von ihnen versoreten Muskeln der Atrophie

versorgten Muskeln der Atrophie.

Die amyotrophische Lateralsklerose steht der spinalen Muskelatrophie (§ 96), bei welcher nur die Ganglienzellen der Vorderhörner schwinden,

während die Pyramidenbahnen frei bleiben, sehr nahe.

Nach Charcot, Erb und Strümpell kommt in sehr seltenen Fällen auch eine primäre Pyramidenstrangdegeneration ohne Vorderhornatrophie vor (Paralysis spinalis spastica, primäre Lateralsklerose, Tabès dorsale spasmodique), doch scheinen dabei nach den vorliegenden Beobachtungen (Westphal, Strümpell), sofern man von den Erkrankungen der Pyramidenbahnen bei Paralytikern absieht, stets auch noch andere Bahnen, nämlich die Hinterstränge (Goll'sche Stränge) und die Kleinhirnseitenstrangbahnen zu degeneriren, so dass es sich dabei um combinirte Systemerkrankungen handelt. Nach Strümpell degeneriren die Pyramidenbahnen in aufsteigender, die Kleinhirnseitenstrangbahnen und die Goll'schen Stränge dagegen in absteigender Richtung, also in einer den secundären Entartungen entgegengesetzten Richtung.

Bezüglich der Aetiologie der amyotrophischen Lateralsklerose gilt das in Betreff der Aetiologie der Tabes dorsalis Mitgetheilte, nur muss die Schädlichkeit eine derartige sein, dass ausschliesslich oder doch vornehmlich die motorischen Fasersysteme durch sie zur Degeneration

gebracht werden.

Sind neben den Pyramidenbahnen auch Theile der weissen Substanz degenerirt, welche zu den Vorderstranggrundbündeln und zu den Seitenstrangresten gehören, so erklärt sich diese Complication einestheils dadurch, dass die vordern Pyramidenstrangbahnen zum Theil im Gebiete der Vorderstranggrundbündel (Flechsig) verlaufen können, zum Theil dadurch, dass die Atrophie der Ganglienzellen der Vorderhörner auch mit einer Atrophie der in die weisse Substanz aus- resp. eintretenden Fasern verbunden ist.

Eine isolirte Erkrankung der Pyramidenbahnen kommt auch bei der Paralyse der Irren (Westphal, Virch. Arch. 39. u. 40. Bd. u. l. c. § 99 u. Schultze,

Arch. f. Psych. IX) vor, doch tritt dabei das Bild der spastischen Spinalparalyse nicht scharf hervor, weil die Kranken zu Grunde gehen, ehe die Strangdegeneration höhere Grade erreicht hat. Ob es sich dabei um primäre (Westphal) oder um eine secundäre (Flechsig) Strangdegeneration handelt, ist schwer zu entscheiden. Nach Westphal sind die innere Kapsel und die Stammstrahlung dabei unverändert.

Bei der als hereditäre Ataxie (FRIEDREICH) bezeichneten Krankheit handelt es sich um eine diffuse Läsion der Hinter- und Seitenstränge, zu der sich jedesmal ein gewisser Grad von chronischer Entzündung der Meningen hinzugesellt (Charcot, Neue Vorles. über die Krankheiten d. Ner-

vensystemes, Leipzig 1886).

Literatur über amyotrophische Lateralsklerose und amyotrophische Bulbärparalyse.

Barth, Arch. d. Heilk. XII u. XV.

Charcot, Leçons sur les maladies du syst. nerv. 1874.

Charcot et Marie, Arch. de neurol. X 1885.

Cornil et Lépine, Gaz. méd. 1875.

Déjerine, Étude anatomique et clin. sur la paralysie labio-glosso-laryngée, Arch de phys. II 1883.

Dreschfeld, Journ. of Anat. and Phys. XV 1881.

Duchenne de Boulogne, Gaz. hebd. 1859 u. 1861.

Duménil, Gaz. hebdom. 1867.

Flechsig, Ueber Systemerkrank. im Rückenmark 1878.

Kahler, Zeitschr. f. Heilk. V 1884. Kussmaul, Samml. klin. Vorträge v. Volkmann Nr. 54.

Lépine, Gaz. méd. de Paris 1878 Nr. 17.

Leyden, l. c. § 99 und Arch. f. Psychiatrie II, III u. VIII.

Maier und Kussmaul, Virch. Arch. 61. Bd.

Minkowski, Seitenstrangsklerose nach Lues, D. Arch. f. klin. Med. XXXIV 1884.

Moeli, Arch. f. Psych. X. Pick, Arch. f. Psych. VIII.

Pitres, Arch. de phys. 1876.

Stadelmann, D. Arch. f. klin. Med. XXXIII.

Strümpell, Ueber spinale Muskelatrophie und amyotropische Lateralsklerose, Dtsch. Arch. f. klin. Med. 42. Bd. 1887.

Tizzoni, Altér. hist. du bulbe et des pneumogastriques, qui déterminent le phénomène de Cheine-Stokes, Arch. ital. de biol. V 1884.

Vierordt, Arch. f. Psych. XIV. Virchow, Arch. f. Psych. XIV.

Westphal, Virch. Arch. 40. Bd.

Worms, Arch. de phys. IV 1877.

Literatur über reine Pyramidenstrangdegeneration.

Charcot, l. c.

Erb, Virch. Arch 70. Bd. Stoffela, Wiener med. Wochenschr. 1878.

Strümpell, Arch. f. Psych. XVII.

Türck, Wiener Sitzungsberichte 21. Bd. 1856.

Westphal, Arch. f. Psych. IX.

Literatur über combinirte Strangdegenerationen.

Braun, Ueber einen eigenthüml. Fall von combinirter Systemerkrankung des Rückenmarkes und der peripheren Nerven, Dtsch. Arch. f. klin. Med. 42. Bd. 1888.

Friedreich, Virch. Arch. 26., 27., 68. u. 70. Bd. Kahler und Pick, Arch. f. Psych. VIII.

Rütimeyer, Ucber hereditüre Ataxie, Beitrag zu den primären combinirten Systemerkrankungen des Rückenmarkes, Virch. Arch. 110. Bd.

Schultze, Virch. Arch. 70. Bd., u. Arch. f. Psych. V.

Strümpell, Arch. f. Psych. XI und XVII 1886. Westphal, Arch. f. Psych. V, VIII u. IX, und Virch. Arch. 39. und 40. Bd.

Myelitis. 295

4. Die hämatogene und die lymphogene Myelitis. Tuberculose, Syphilis und Lepra des Rückenmarkes.

§ 102. In § 97 sind als ischämische Erweichung oder Myelomalacie, als Compressionsdegeneration oder Compressionsmyelitis und als traumatische Myelitis Erkrankungen des Rückenmarkes beschrieben worden, welche zwar nicht als Entzündungsprocesse beginnen, in deren Verlauf indessen auch entzündliche Vorgänge sich einzustellen pflegen. An diese Affectionen schliesst sich noch eine Gruppe von Erkrankungen an, welchen gemeinsam ist, dass auf dem Blutwege, zum Theil vielleicht auch auf dem Lymphwege Schädlichkeiten ins Rückenmark und in die Medulla oblongata gelangen und hier theils degenerative, theils entzündliche Herderkrankungen verursachen, welche man als Herdmyelitis zusammenfassen kann.

Die Veränderungen treten zuweilen im Verlauf der bekannten Infectionskrankheiten, von pyämischen Infectionen, Typhus abdominalis, acuten Exanthemen, Variola, acutem Gelenkrheumatismus, ulceröser Phthise auf und sollen nach Angaben von Kolessnikow, Gowers, Weller und Schaffer bei Lyssa ein constanter Befund sein. Nicht selten treten myelitische Processe auch im Verlauf entzündlicher Affectionen des Urogenitalapparates auf. Nauwerck sah Entzündungsherde und kleine Blutungen in der Medulla oblongata, in den Hirnstielen und im Gehirn bei einem Kinde, das an Chorea und Endocarditis gelitten hatte. Sie sind ferner auch im Verlauf der Malaria (Boinet, Salebert) zu beobachten.

Im Uebrigen treten myelitische Processe oft auch aus unbekannten Ursachen auf, bald in einer Weise, dass man äussere Schädlichkeiten, wie Erkältungen oder auch starke nervöse Reizungen, als Ursachen anzunehmen geneigt ist, bald auch wieder in einer Weise, dass man die Erkrankung als eine Infection anzusehen berechtigt ist. Zu letzteren gehört namentlich eine Form acuter Myelitis, welche vornehmlich in den ersten 4 Lebensjahren, seltener bei älteren Individuen auftritt, mit Fieber beginnt und mehr oder weniger umfangreiche Lähmungen hinterlässt (spinale Kinderlähmung).

Ueber die Natur und Beschaffenheit der Krankheitserreger ist wenig Sicheres zu sagen, selbst bei den genannten infectiösen Processen, indem grösstentheils nicht bekannt ist, ob es die Bakterien der betreffenden Infectionskrankheiten selbst, ob es secundär eingedrungene Mikroorganismen, oder ob es chemische Gifte sind, welche degenerirend und entzündungerregend wirken. Unter Umständen kann auch Ischämie, bedingt durch allgemeine Anämie und örtliche Gefässerkrankung und Thrombose, die erste Ursache sein. Bei manchen und gerade bei den wichtigen, schwereren Formen ist auch der erste Beginn noch wenig gekannt, da die betreffenden Patienten an dem betreffenden Leiden nicht zu Grunde zu gehen pflegen und man nur dann die Rücken-

Die Schädlichkeiten gerathen wohl meist auf dem Blutwege ins Rückenmark, scheinen indessen auch den Nerven folgend (Lyssa) oder die perivasculären Lymphbahnen benutzend ins Rückenmark gelangen zu können. Am Ort ihrer Wirksamkeit verursachen sie theils Degenerationen der Ganglienzellen und der Nervenfasern, theils entzündliche Infiltrationen, wobei bald das eine, bald das andere mehr iu

marksveränderungen zu untersuchen Gelegenheit hat, wenn die be-

treffenden Individuen irgend einer anderen Krankheit erliegen.

den Vordergrund tritt, wobei ferner in dem nämlichen Fall die einzelnen Herde nicht überall gleich sind. Nicht selten stellen sich bei acuten

Entzündungen auch kleine Blutungen ein.

Die Degenerationen sind den früher beschriebenen (§ 97) gleich. Das Nervenmark verfällt meist der fettigen Degeneration, wonach sich Fettkörnchenzellen bilden. Die Axencylinder quellen auf, werden hyalin, zerbröckeln und lösen sich auf. Die Ganglienzellen wandeln sich in hyaline oder trübe kernlose Schollen um, zerbröckeln und gehen zu Grunde, und so kommt es, dass bei intensiver Myelitis die nervöse

Substanz ganz oder zu einem grossen Theil verloren geht.

Handelt es sich um eiterige Infectionen, so bildet sich nach Verflüssigung des Gewebes ein Abscess, doch ist zu bemerken, dass Abscesse der Rückenmarkssubstanz, von den inficirten Rückenmarksverletzungen abgesehen, sehr selten sind. Ist die entzündliche Affection nur geringfügig, so ist sie wesentlich durch eine Zellanhäufung, oft auch durch flüssige oder geronnene, hyaline oder körnige Exsudate in den adventitiellen Lymphräumen der Gefässe und deren nächster Umgebung gekennzeichnet. Die Degeneration der nervösen Substanz kann dabei sehr geringfügig sein.

Kleine Entzündungs- und Degenerationsherde sind für das unbewaffnete Auge nicht erkennbar. Sind die Herde grösser, die Läsion schwerer, so stellen sie bald röthliche, bald blasse, weisse Erwei-chungsherde dar. Blutungen geben ihnen eine rothe Färbung, das

Bild einer hämorrhagischen Erweichung.

Kleine entzündliche Infiltrationsherde können sehr wahrscheinlich heilen, ohne bleibende Veränderungen zu hinterlassen. Sind sie mit Gewebszerfall verbunden, so kommt es zu bleibenden Defecten der nervösen Substanz, während die Glia und das Bindegewebe mehr oder

weniger hypertrophiren.

Je nach dem Sitz der Affection unterscheidet man verschiedene Formen der Myelitis. Als Myelitis centralis s. Poliomyelitis wird die Entzündung der grauen, als Lenkomyelitis die Erkrankung der weissen Substanz bezeichnet. Wird der Querschnitt des Rückenmarkes ganz oder grösstentheils ergriffen, so bezeichnet man dies als Myelitis transversa.

Die schweren Entzündungen der grauen Substanz treten am häufigsten im Gebiete der Vorderhörner auf, werden danach der Poliomyelitis anterior (Fig. 159 und Fig. 160) zugezählt und bilden die Grundlage jener Erkrankung, welche zu spinalen Lähmungen einzelner Muskeln oder Muskelgruppen führt und namentlich bei kleinen Kindern auftritt. Dass relativ oft das Gebiet der Vordersäulen allein ergriffen wird, hat seinen Grund wahrscheinlich darin, dass diese Theile ein eigenes In seltenen Fällen erkranken in einer be-Gefässterritorium bilden. Höhe vornehmlich die Hinterhörner (Poliomyelitis posterior) oder die ganze graue Substanz (Fig. 162 a), wobei dann meist auch Herde in der weissen Substanz (b) auftreten.

Die **Poliomyelitis** beginnt acut, meist mit Fieber und führt rasch zu Lähmungen, die im Laufe einer Woche zum Theil wieder zurückgehen, zum Theil bleiben. Soweit die Untersuchungen reichen, handelt es sich um eine hämorrhagische Entzündung, welche theils durch Gewebszerstörung, theils durch Druck auf die Umgebung die genannten Functionsstörungen herbeiführt. Die Höhe des einzelnen Herdes beträgt durchschnittlich etwa 0,5-4 cm, doch kommen auch Fälle vor, in denen der Entzündungsprocess einen bedeutend grösseren Abschnitt

des Rückenmarkes ergreift.

Je nach dem Grade der Entzündung wird ein grösserer oder geringerer Theil der Ganglienzellen und Nervenfasern zu Grunde gerichtet. Bei hochgradigen Circulationsstörungen geht die ganze nervöse Substanz verloren.

Fig. 159. Sklerose und narbige Schrumpfung des linken Vorderhornes des IV. Cervicalnerven nach Poliomyelitis anterior acuta (spinale Kinderlähmung). a Normales Vorderhorn mitGanglienzellen. b Atrophisches Vorderhorn. In MÜLLER'scher Flüssigkeit gehärtetes, mit neutraler Karminlösung gefärbtes, inKanadabalsam eingelegtes Präparat. Vergr. 7. Kind von 3 1 Jahren; 8 Monate nach Eintritt der Lähmung gestorben.



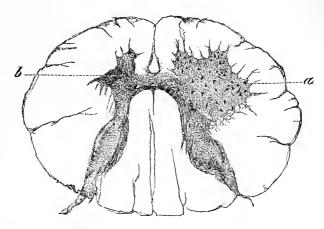

Im Laufe von Wochen und Monaten werden das Exsudat und die Zerfallsmassen unter Bildung von Fettkörnchenzellen resorbirt, während gleichzeitig das perivasculäre Bindegewebe und das Gliagewebe mehr

oder weniger hyperplasirten.

Betrifft die Erkrankung ein Vorderhorn, und sinkt zur Zeit der Resorption der Zerfallsmassen das Gewebe zusammen, während das Gliagewebe etwas wuchert, so findet sich nach Monaten und Jahren das Horn in einem geschrumpften und zugleich sklerotisch verhärteten Zustande (Fig. 159 b), besteht im Wesentlichen aus dichtem Gliagewebe

und Gefässen und entbehrt der nervösen Elemente ganz oder zum grössten Theil. Die von ihm abgehenden motorischen Wurzeln sind atrophisch, nervenlos, grau.

Fig. 160. Gallertige Degeneration beider Vorderhörner (a) des Lendenmarkes mit Verlust sämmtlicher Ganglienzellen und Nervenfasern nach Poliomyletis anterior acuta Behandlung wie bei Fig. 159. Vergr. 6. Mann von 40 Jahren, 20 Monate nach Eintritt der Lähmung gestorben



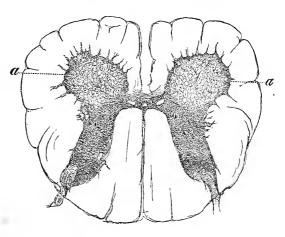

Findet in dem erkrankten Vorderhorn oder den erkrankten Vorderhörnern (Fig. 160) eine Resorption der Zerfallsmassen statt, während an Stelle der Nervensubstanz klare Gewebsflüssigkeit sich ansammelt und das Gliagewebe nur in geringem Grade wuchert, so

gewinnen die Vorderhörner ein grau durchscheinendes, feuchtes, gallertiges Aussehen, sinken auf der frischen Schnittfläche etwas ein und bestehen aus einem zarten reticulär gebauten Gliagewebe (Fig. 160 a a und Fig. 161 B) mit verzweigten Gliazellen (Fig. 161 b) und Gefässen (d) und entbehren im Gebiet der Entartung sowohl der Ganglienzellen als auch der Nervenfasern. Die vorderen Wurzeln (Fig. 161 a) sind atrophisch.

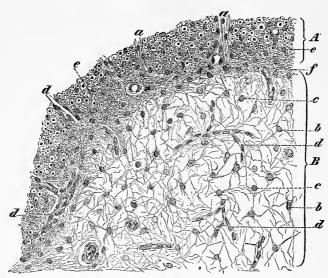

Fig. 161. Gallertige graue Degeneration des Vorderhornes des Lendentheils des Rückenmarkes 20 Monate nach acuter Poliomyelitis. A Weisse Substanz. B Spitze des Vorderhornes. a Atrophische nervenlose vordere Wurzeln. b Verzweigte Gliazellen, ein Netzwerk aus feinen glänzenden Fasern bildend. c Runde fortsatzlose Zellen. d Blutgefässe. f Dichte Sklerose des Randes des Vorderhornes. c Sklerose der daran angrenzenden Theile der weissen Stränge. In MÜLLER'scher Flüssigkeit gehärtetes, mit Hämatoxylin und Karmin gefärbtes, in Kanadabalsam eingelegtes Präparat. Vergr. 200.

Geht bei dem Process sowohl das Nervengewebe als das Gliagewebe verloren, und sammelt sich in der Zerfallshöhle Flüssigkeit an, so kann sich eine kleine von Gefässen durchzogene Cyste bilden.

Betrifft eine Poliomyelitis die ganze graue Substanz, so kann dieselbe in verschiedener Weise verunstaltet und in ein sklerotisches oder

gallertiges Gewebe umgewandelt werden (Fig. 162 a).

Die **Leukomyelitis** ist bald nur eine mehr zurücktretende Begleiterscheinung (Fig. 162 b) einer Poliomyelitis, bald eine das anatomische Bild an der be-

das anatomische Bild an der betroffenen Stelle des Rückenmarkes

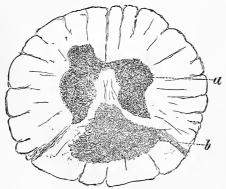

Fig. 162. Sklerose und Schrumpfung der ganzen grauen Substanz (a) des unteren Brusttheils nach Poliomyeletis acuta. b Sklerotischer Herd in den Hintersträngen. Behandlung wie bei Fig. 159. Vergr. 6. Mann von ca. 30 Jahren.

Myelitis. 299

beherrschende Affection (Fig. 163). Erstreckt sie sich über einen grösseren Theil des Rückenmarksquerschnittes, handelt es sich also um eine Myelitis transversa, so verliert das Rückenmark bei der Rückbildung und Heilung des Processes meist erheblich an Umfang und gewinnt auf dem Durchschnitt ein graues oder grau und weiss geflecktes Aussehen. Die Atrophie und die Sklerose erstrecken sich meist sowohl über die weisse (Fig. 162 c)

als über die graue Substanz (a), doch sind meist an einem Theil des Querschnittes noch Nervenfasern und Ganglienzellen (b) zu finden.

Fig. 163. Sklerosedes Rückenmarkes in der Höhe des unteren Dorsalmarkes nach acuter Myelitistransversalis. a Gelatinös aussehende degenerirte graue Substanz. b Uebrig gebliebene Ganglienzellen. c Atrophische sklerotische weisse Substanz. Behandlung wie bei Fig. 161. Vergr. 6. Mann von ca. 40 Jahren.



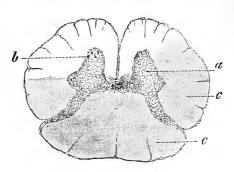

Die myelitischen Herde treten meist einzeln auf, können indessen auch in Mehrzahl, also in Form einer Myelitis disseminata, auftreten. Es gilt dies namentlich für kleine myelitische Herde, die in grosser Zahl das ganze Rückenmark durchsetzen können. Stellt sich eine myelitische Erkrankung in den Gebieten der Bulbärkerne ein, so kann sie eine acute Glossopharyngolabialparalyse oder Bulbärkernparalyse verursachen.

Treten gleichzeitig mit disseminirten entzündlichen Infiltrationen ausgedehnte Entartungen der Rückenmarksubstanz auf (vergl. § 103), so kann man die Erkrankung auch als Myelitis diffusa bezeichnen.

Erb und Andere geben an, dass es sich bei der spinalen Kinderlähmung um eine Entzündung handle, welche über den grössten Theil der grauen Vordersäulen verbreitet sei und nur an einzelnen Stellen eine grössere Intensität erreiche. Für diese Ansicht spreche die ausgebreitete Lähmung zu Beginn der Krankheit. Anatomisch lassen sich indessen nach Verlauf von Wochen und Monaten nur beschränkte Veränderungen nachweisen, deren Grösse je nach der Ausbreitung der bleibenden Lähmungen wechselt. Sind nur bestimmte Muskeln gelähmt, so sind auch bestimmte Theile der Vorderhörner entartet.

Nach Marie (*Progrès méd. 1883*) und Proust (*Bull. de l'Ac. de méd. XII 1884*) kommen unter den Kabylen Nordafrikas myelitische Processe vor, welche durch den Genuss der erbsenartigen Körner von Lathyrus cicera verursacht werden.

Literatur über acute Myelitis.

Achard et Guinon, Note sur un cas de myélite aiguë diffuse avec double névrite optique, Arch. de méd. expér. I 1889.

Baumgarten, Arch. d. Heilk. XVII.

Boinet et Salebert, Des troublés moteurs dans l'impaludisme, Revue de méd. IX 1889. Buss, Disseminirte acute Myelitis bulbi, Dtsch. Arch. f. klin. Med. 41. Bd. 1887.

Charcot, Krankh. des Nervensystems, Stuttgart 1878.

Cramer, Beginnende multiple Sklerose und acute Myelitis, Arch. f. Psych. XIX 1888.

Damaschino et Roger, Poliomyelitis, Gazette méd. 1881.

Déjerine, Note sur l'état de la moelle épinière dans deux cas de paralysie infant., Bull. de la Soc. anat. 1877.

Déjerine et Huet, Contrib. à l'étude de la paralysie atrophique de l'enfance à forme hémiplégique, Arch. de phys. I 1888.

Dujardin-Beaumetz, De la myélite aiguë, Paris 1872.

Eisenlohr, Acute Myelitis dorsalis, Virch. Arch. 73. Bd. 1878.

Erb, v. Ziemssen's Handb. XI.

Etter, Acute Bulbärmyelitis, Correspbl. f. Schweizer Aerzte 1883.

Hayem, Note sur deux cas de myélite aiguë centrale diffuse, Arch. de phys. I 1874.

Hamilton, Quart. Journ. of Microsc. Sci. 1875.

Hammond, Diseases of the nerv. syst. 1876.

Kraus, Poliomyelitis anter. acuta, I.-D. Tübingen 1882.

Küssner und Brosin, Myelitis acuta disseminata, Arch. f. Psych. XVII 1886.

Langhans, Zur Casuistik der Rückenmarksaffectionen (Tetanus und Lepra anaesthetica), Virch. Arch. 64. Bd. 1875.

Laveran, Observation de myélite centrale subaiguë compliquée de néphrocystite et d'infection

purulente, Arch. de phys. II 1875.

Leyden, Klinik der Rückenmarkskrankheiten 1874—1876, Zeitschr. f. klin. Med. I, Arch. f. Psych. VI, Experimentelle Erzeugung von Myelitis durch Injection von Solutio Fowleri bei Hunden, Arch. f. Psych. VIII 1877, Charité-Annal. III, und Ein Fall von Hämatomyelie, Zeitschr. f. klin. Med. XIII 1887.

Nauwerck, Ueber Chorea, Beitr. z. path. Anat. v. Ziegler und Nauwerck I, Jena 1886, und Ueber Myelitis ib. II 1887.

Remak, Spinallähmung, Realencyklopädie v. Eulenburg.

Sahli, D. Arch. f. klin. Med. XXXIII.

Schultze, Dtsch. Arch. f. klin. Med. XX, und Poliomyelitis anterior acuta, Virch. Arch. 68. Bd. Strümpell, Aetiologie der spinalen Kinderlähmung, Wagner's Festschr., Leipzig 1887.

Turner, Frischer Fall v. Poliomyelitis, Trans. Pathol. Soc. XXX, und Brit. med. Journ. 1879. Ullmann, Ueber Rückenmarksabscess, Zeitschr. f. klin. Med. XVI 1889.

v. Velden, Disseminirte Myelitis, D. Arch. f. klin. Med. XIX.

Westphal, Arch. f. Psych. III u. IV 1874.

Literatur über Myelitis und Encephalitis bei Lyssa.

Benedikt, Virch. Arch. 68. Bd.

Coatz, Med.-Chir. Transact. XI 1878. Forel, Zeitschr. f. Thiermed. III.

Gowers, Transact. of the Pathol. Soc. XXVIII 1878. Kolessnikow, Virch. Arch. 85. Bd.

Schaffer, Pathologie und pathologische Anatomie der Lyssa, Beitr. z. path. An. v. Ziegler VII 1889.

Weller, Arch. f. Psych. 1879.

Literatur über consecutive Myelitis, insbesondere nach Erkrankungen im Gebiete des Urogenitalapparates.

Hermann, Drei Fälle von Rückenmarksleiden in Folge von Nervenkrankheiten, Dtsch. Arch. f. klin. Med. 15. Bd. 1874.

Laveran, Observation de myélite centrale subaiguë compliquée de néphrocystite et d'infection purulente, Arch. de phys. 1878.

Leyden, Die Paraplegia urinaria, Königsberg 1865, und Klinik der Rückenmarkskrankh. II 1876. Mannkopf, Paraplegie bei einem complicirten Rückenmarksleiden, Berliner klin. Wochenschr. 1864.

Remak, l. c.

§ 103. Die Tuberculose des Rückenmarks kann in drei verschiedenen Formen auftreten, von denen indessen zwei einander sehr nahe stehen. Zunächst können sich in der Substanz des Rückenmarkes einzelne Knoten oder auch nur ein einziger Knoten bilden, welcher im Centrum aus einer käsigen, zuweilen eine kleine Zerfallshöhle einschliessenden Masse, in der Peripherie aus einem grauen, etwas durchscheinenden Granulationsgewebe besteht. Die Knoten können etwa haselnussgross werden und bedingen eine mehr oder minder weit sich erstreckende Degeneration der nervösen Substanz, der sich secundäre Strangdegenerationen anschliessen. Grosse Knoten unterbrechen die Continuität der Rückenmarksfasern ganz. In der Pia mater der Umgebung können früher oder später Resorptionstuberkel auftreten; nach einer Beobachtung von Obolonsky kann sich die Tuberculose auch innerhalb des Centralkanales weiter verbreiten, so dass entfernt vom Käseknoten Tuberkel auftreten.

Die zweite häufigste Form der Rückenmarkstuberculose schliesst sich an Tuberculose der Meningen an, ist eine tuberculöse Meningomyelitis, bei welcher in der Umgebung der in das Rückenmark eintretenden Gefässe sich zellige Herde und Tuberkel entwickeln. Die subpialen Nervenfaserzüge zeigen dabei vielfache Degenerationserscheinungen, namentlich Zerfall der Markscheiden und Quellung der Axencylinder.

Die dritte Form bildet eine mehr selbständige, d. h. von Meningealtuberculose unabhängige disseminirte Tuberculose des Rückenmarkes, bei welcher sich sowohl in der weissen als in der grauen Substanz des Rückenmarkes typische Tuberkel sowie perivasculäre Zellanhäufungen bilden, welche durch die gesetzten Circulations- und Ernährungsstörungen zahlreiche Degenerationsherde sowie auch secundäre Strangdegenerationen veranlassen. Sie ist bis jetzt nur wenig beobachtet worden, doch ist es nicht unmöglich, dass ein Theil der Fälle disseminirter und diffuser Myelitis, die beobachtet wurden, tuberculöse Erkrankungen waren.

Die kleinsten Herde sind mit blossem Auge nicht zu erkennen, grössere bilden graue und käsige Knötchen. Die grösseren Degenerationsbarde geinen des Bild den weigen Erweichung

tionsherde zeigen das Bild der weissen Erweichung.

Die syphilitischen Erkrankungen des Rückenmarkes gehen meist von den Meningen aus, sind also meningitische und meningomyelitische Processe (s. § 105), doch können syphilitische Gefässerkrankungen auch Degenerationen im Innern des Rückenmarkes verursachen. Wie bereits früher bemerkt, soll die Syphilis auch ausgebreitete Degenerationen des Rückenmarkes, so z. B. Hinterstrangsklerose, verursachen können.

Bei Lepra nervorum kommt es in einzelnen Fällen auch zu Erkrankungen des Rückenmarkes, die zum Theil nur histologisch nachweisbar und durch Degeneration und Schwund der nervösen Elemente, namentlich auch der Ganglienzellen charakterisirt (Tschirjew) sind. In andern Fällen bilden sich Erweichungsherde und hämorrhagische Infiltrationen, und das Mikroskop weist degenerativen Zerfall der nervösen Substanz, Blutungen und entzündliche Infiltrationen nach. Nach Beobachtungen von Sudakewitsch, die vornehmlich am Ganglion Gasseri, sodann auch an Spinalganglien angestellt wurden, gelangen die Leprabacillen in die Ganglienzellen, und ihre Anwesenheit hat den Untergang der Ganglienzellen oft unter Vacuolenbildung zur Folge. Chassiotis fand Leprabacillen im Stützgewebe der grauen und weissen Substanz in grossen Mengen, vermisste sie aber in den Ganglienzellen.

Literatur über Tuberculose des Rückenmarkes.

Hayem, Observation pour servir à l'histoire des tubercules de la moelle épinière. Arch. de phys. 1873.

Junker, Tuberkel in der grauen Substanz, Zeitschr. f. klin. Med. I 1879.

Kohts, Tumoren des Rückenmarks, Gerhardt's Handb. der Kinderkrankheiten 1880, Wien. med. Blätter 1885.

Leyden, Klinik der Rückenmarkskrankheiten 1874.

Lionville, Contrib. à l'étude anatomo-pathol. de la méningite cerebrospinale tuberculeuse, Arch. de phys. III 1870, und Nouveaux exemples de lésions tuberculeuses dans la moelle épinière, Progr. méd. 1874.

Obolonski, Ueber einen Fall von Rückenmarkstuberculose mit Verbreitung des tuberculösen Processes auf dem Wege des Centralkanales, Zeitschr. f. Heilk. IX 1888.

Sachs, Solitärtuberkel des Halsrückenmarks, Neur. Centralbl. 1887.

Schultze, Zur Symptom. und path. Anat. der tuberculösen entzündl. Erkrankungen und der Tuberkel des cerebrospinalen Nervensystems, Dtsch. Arch. f. klin. Med. 25. Bd. 1879. Virchow, Die krankhaften Geschwülste.

Williams, Verhalten des Rückenmarks und seiner Häute bei tuberculöser und eiteriger Basilarmeningitis, D. Arch. f. klin. Med. 25. Bd. 1880.

Zunker, Tuberkel in der grauen Substanz, Zeitschr. f. klin. Med. I 1879.

Literatur über syphilitische Degeneration des Rückenmarkes.

Eisenlohr, Virch. Arch. 73. Bd.

Greiff, Arch. f. Psych. XVI.

Rumpf, Die syphilitischen Erkrankungen des Nervensystems, Wiesbaden 1887.

Schmauss, Zur Kenntniss der Rückenmarkssyphilis, Disch. Arch. f. klin. Med. 44. Bd. 1889. Westphal, Arch. f. Psych. XI.

Literatur über Lepra des Rückenmarkes.

Chassiotis, Ueber die bei der anüsthetischen Lepra im Rückenmark vorkommenden Bacillen, Monatsh. f. prakt. Dermat. VI 1887.

Danielssen et Boeck, Traité de la Spedalsked 1848.

Langhans, Lepra anaesthetica, Virch. Arch. 64. Bd. 1875. Steudener, Beitrüge zur Pathologie der Lepra mutilans, Erlangen 1867.

Sudakewitsch, Beitr. z. pathol. Anat. der Lepra, Beitr. z. pathol. Anat. v. Ziegler II, Jena 1888.

Thoma, Beitr. z. pathol. Anat. der Lepra, Virch. Arch. 57. Bd. 1873.

Tschirjew, Lésions de la moelle épinière et de la peau dans un cas de lèpre anéstétique, Arch. de phys. 1879.

Die Geschwülste des Rückenmarkes.

§ 104. Unter den Geschwülsten des Rückenmarkes kommen nur die Gliome etwas häufiger vor und bilden meist langgestreckte Tumoren, welche vornehmlich in der Umgebung des Centralkanales oder hinter demselben liegen. Sie bestehen bald aus dichtem, bald aus mehr gallertigem, zartem Gliagewebe und schliessen oft Höhlungen ein, so dass die Bildung der Hydromyelie und der Syringomyelie (vergl. § 95) zugezählt wird. Dass sie in vielen Fällen Folgezustände von Entwickelungsstörungen sind, ist wohl nicht zu bezweifeln. Zuweilen sind sie gefässreich und man kann teleangiektatische Gliome als eine besondere Form unterscheiden.

Fibrome, Sarkome, Gliosarkome, Angiosarkome kommen alle im Rückenmark nur selten vor; doch kann das Fibrom bei Fibrombildung im peripheren Nervensystem im Rückenmark multipel auftreten. Die genannten Geschwülste bilden alle meist rundliche Tumoren, welche mehr oder minder umfangreiche Degenerationen verursachen.

Literatur über Geschwülste des Rückenmarkes.

Fürstner, Gliome, Arch. f. Psych. XIV.

Gaupp, Beitr. z. pathol Anatomie des Rückenmarks und seiner Häute, I.-D., Tübingen 1887, ref. Beitr. z. path. An v. Zicgler II 1888.

Glaser, Centrales Angiosarkom im Hals- und Lumbarmark, Arch. f. Psych. XVI. Klebs, Gliome, Prager Vierteljahrsschr. 133. Bd.

Kohts, l. c. § 103.
Lachmann, Gliome, Arch. f. Psych. XIII.
Leyden, l. c. § 103.
Reisinger, Gliome, Virch. Arch. 98. Bd.
Roth, Gliome, Arch. de phys. 1878.
Schüppel, Gliom und Gliomyxom, Arch. d. Heilk. VIII 1867.
Schultze, Gliome, Arch. f. Psych. VIII, und Virch. Arch. 102. Bd.
Simon, Gliome, Arch. f. Psych. V.
Virchow, Die krankh. Geschwülste.
Volkmann, Zur Lehre vom Gliom, Dtsch. Arch. f. klin. Med. 42. Bd. 1888.
Weitere Literatur über Gliome enthäll § 95.

II. Pathologische Anatomie der Hüllen des Rückenmarkes.

1. Pathologische Anatomie der Pia mater und der Arachnoidea spinalis.

§ 105. Die wichtigsten Veränderungen der zarten Rückenmarkshäute bilden die Entzündungen, welche sowohl nach hämatogener Infection als auch consecutiv, durch Fortleitung von Entzündungen benachbarter Theile, sowie nach Traumen vorkommen. Sie werden als Meningitis spinalis bezeichnet. Bei eiterigen, eiterigeserösen und eiterigefibrinösen Entzündungen sammelt sich im Arachnoidealsack und in der Pia mater mehr oder weniger Eiterkörperchen einschliessendes, weisslich gefärbtes Exsudat, das oft auch Fibrin enthält, an, bald mehr an der hinteren, bald mehr an der vorderen Fläche des Rückenmarkes, bald über die ganze Länge, bald nur über einen beschränkten Bezirk des Rückenmarkes sich ausbreitend. Zuweilen treten gleichzeitig oder später auch entzündliche Exsudate in der Pia cerebralis (Meningitis cerebrale Meningitis an.

oder es schliesst sich die Entzündung an eine cerebrale Meningitis an.

Traumatische eiterige Meningitis ist wohl meist auf Infection der entstandenen Verletzungen mit den gewöhnlichen Eiterkokken zurückzuführen und es ist dies auch bei einem Theil der hämatogenen und fortgeleiteten Formen der Fall. Bei jener Infectionskrankheit, bei welcher cerebrospinale Meningealentzündungen einen charakteristischen Befund bilden und welche danach als Meningitis cerebrospinalis bezeichnet wird, scheint am häufigsten der Diplococcus pneumoniae die Ursache zu sein, doch sind auch andere Kokken und Bacillen (Adenot, Neumann, Schaeffer) gefunden worden. Adenot hält den von ihm gefundenen Bacillus für identisch mit dem Bacillus des Typhus abdominalis. Neumann und Schaeffer beobachteten einen diesem ähnlichen Bacillus. Bonome fand bei einer Epidemie von cerebrospinaler Meningitis in der Umgebung von Padua einen eigenartigen Streptococcus.

Die an den entzündeten Stellen angrenzenden Fasern der weissen Rückenmarksubstanz erleiden oft degenerative Veränderungen, wobei die Markscheiden zerfallen und die Axencylinder aufquellen. Zuweilen greift die Entzündung längs der Gefässe und der Stützbalken auf das Rückenmark über, so dass es zu Meningomyelitis kommt. Es können ferner auch in den Nervenwurzeln entzündliche Infiltrationen und degenerative Veränderungen auftreten, so dass also eine Neuritis sich hinzugesellt.

Tritt nach einer acuten Meningitis Heilung ein, so wird das Exsudat resorbirt, doch bleiben mehr oder minder ausgedehnte weisse, durch Bindegewebswucherung verursachte Verdickungen, zuweilen auch Verwachsungen der Pia mater mit dem Arachnoidalgewebe und der

Dura zurück, wobei die Nerven zuweilen in Bindegewebe eingeschlossen

werden und zum Theil atrophiren.

Die Tuberculose der Pia mater und der Arachnoidea spinalis kann sowohl auf diese Gewebe beschränkt als auch gleichzeitig mit Tuberculose der cerebralen Bindegewebshüllen auftreten; letzteres ist das Häufigere und betrifft dann vornehmlich den Halstheil.

Die Tuberculose ist bald eine consecutive, die sich an tuberculöse Erkrankung der Wirbelknochen und der Dura mater oder an solche

des Rückenmarkes anschliesst, bald eine hämatogene. Sie ist zuweilen nur durch eine Eruption von Knötchen ohne gleichzeitige Exsudatbildung gekennzeichnet. Häufiger stellt sich indessen eine mehr oder

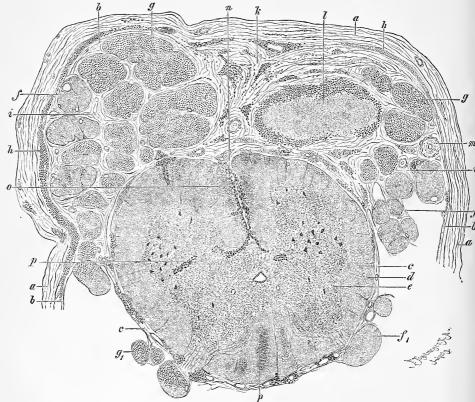

Fig. 164. Durchschnitt durch das Lendenmark und seine bindegewebigen Hüllen im Gebiete von (syphilitischen) Schwielenbildungen und Verwachsungen. a Verdickte Dura mater. b Arachnoidea. c Pia mater. d Weisse, e graue Substanz des Rückenmarks f f_1 Querschnitte gesunder Nervenwurzeln. g g_1 Querschnitte degenerirter Nervenwurzeln. h Zellreiches Gewebe, welches eine Verbindung zwischen Arachnoidea und Dura herstellt. i Neugebildetes Bindegewebe, welches die Nervenbündel umschliesst und unter einander verbindet. k Neugebildetes Bindegewebe, welches Dura, Arachnoidea und Pia mater zu einer Schwiele vereinigt. 1 Käsige Einlagerung, m Querschnitt einer Arterie mit stark verdickter Intima. n Entzündliche Infiltration der Pia in der vorderen Incisur. o Degenerirte und sklerotische Rückenmarksubstanz im medialen Gebiet der Vorderstränge. p Degenerationsherde in den Hintersträngen. q Entzündungsherd in der grauen Substanz. In MÜLLER'scher Flüssigkeit und Alkohol gehärtetes, mit Hämatoxylin und Karmin gefärbtes, in Kanadabalsam eingeschlossenes Präparat Vergr. 8.

minder ausgedehnte Entzündung ein, der zu Folge die Subarachnoidalflüssigkeit getrübt, die Pia mit eiterig-serösem oder eiterig-fibrinösem, sulzigem, gelblich-weiss gefärbtem, selten mit kleinen Blutungen untermischtem Exsudat durchsetzt wird.

Die tuberculöse Meningitis kann sich auch auf das Rückenmark und die Nervenwurzeln verbreiten, so dass der Process nunmehr als eine tuberculöse Meningomyelitis und Neuritis zu bezeichnen ist und zu mehr oder minder umfangreichen Degenerationen der nervösen

Bestandtheile der betroffenen Gebiete führt.

Die syphilitische Meningitis spinalis ist im Ganzen eine seltene Erkrankung, die in Form umschriebener oder mehr flächenhaft ausbreitender entzündlicher Infiltrationen auftritt, welche die angrenzende Rückenmarksubstanz in mehr oder minder grosser Ausdehnung in Mitleidenschaft ziehen kann, oft auch auf die Dura übergreift und in einzelnen Fällen auch vom Knochen und der Dura auf die zarten Rückenmarkshäute sich verbreitet. Die Entzündung und Wucherung führen im Laufe der Zeit zu Verdickungen der Pia mater, zu festerer Verbindung derselben mit der Arachnoidea und zu Verwachsungen mit der Dura (Fig. 164 hk). Im Gebiete der entzündlichen Wucherung liegende Nerven werden von derselben umwachsen (i) und verfallen, indem die Wucherung auch auf das Endoneurium übergreift, der Atrophie Partielle Nekrose des entzündeten und wuchernden Gewebes kann zur Bildung käsiger Einlagerungen (l) innerhalb der schwieligen Verdickungen führen. Die angrenzende Rückenmarksubstanz kann durch Compression und Ernährungsstörungen, die zum Theil von Gefässobliterationen abhängen, einer mehr oder minder ausgebreiteteten Atrophie und Sklerose (op unten), verfallen. Unter Umständen greift auch die entzündliche Infiltration und Wucherung längs der bindegewebigen Stützbalken und der Gefässe in die Tiefe des Rückenmarkes (np links).

Blutungen in den Rückenmarkshäuten sind meist Folgen traumatischer Einwirkungen, kommen indessen auch bei hämorrhagischen Diathesen, Morbus maculosus, Infectionskrankheiten, in seltenen Fällen auch

aus unbekannter Ursache vor.

Literatur zur Aetiologie der eiterigen, eiterig-serösen und fibrinösen Meningitis spinalis und cerebralis.

Adenot, Rech. bactériologiques sur un cas de méningite microbienne, Arch. de méd. expér. I 1889.

Bonome, Zur Aetiologie der Meningitis cerebrospinalis epidemica, Beitr. z. path. Anat. v. Ziegler VIII 1890.

Foà und Bordoni-Uffreduzzi, Ueber die Aetiologic der Meningitis cerebrospinalis epidemica. Zeitschr. f. Hyg. IV 1888, und Arch per le Sc. Med. XI 1887.

Goldschmidt, Aetiologie der Meningitis cerebrospinalis, Centralbl. f. Bakt. II 1887.

Hauser, Ueber das Vorkommen Frünkel'scher Pneumoniekokken in einem Falle von Meningitis cerebrospinalis, Münchener med. Wochenschr. 1888.

Netter, De la méningite due au pneumocoque, Arch. gén. de méd. 1887.

Neumann und Schaeffer, Zur Aetiologie der eiterigen Meningitis, Virch. Arch. 109. Bd. 1887. Ortmann, Aetiologie der cerebrospinalen Meningitis, Arch. f. exper. Pathol. XXIV 1888. Weichselbaum, Ueber die Aetiologie der acuten Meningitis cerebrospinalis, Fortschr. d. Med.

V 1887.

Literatur über Tuberculose der Rückenmarkshäute.

Guarnieri, Arch. per le Sc. Med. II.

Lionville, l. c. § 103.

Weitere diesbezügliche Literatur enthält § 103.

Ziegler, Lehrb. d. spec. path. Anat. 6. Aufl.

Literatur über Syphilis der Rückenmarkshäute und des Rückenmarkes.

Bruberger, Meningitis syphilitica, Virch. Arch. 60. Bd.

Buttersack, Zur Lehre von den syph. Erkrankungen des Centralnervensystems, Arch. f. Psych. XVII 1887.

Charcot et Gombault, Arch. de phys. 1873.

Eisenlohr, Neurolog. Centralbl. 1884.

Greiff, Arch. f. Psych. XII.

Juillard, Étude sur les localisat. spin. de la syphilis, Paris 1879.

Lancereaux, Traité de la syphilis, Paris 1873.

Leyden, Charité-Annalen III 1876.

Rumpf, Die syphilitischen Erkrankungen des Nervensystems, Wiesbaden 1887.

Schultze, Arch. f. Psych. VIII.

Siemerling, Zur Lehre von der congenitalen Hirn- und Rückenmarkssyphilis, Arch. f. Psych. XX 1888.

Wagner, Arch. der Heilk. IV 1863.

Westphal, Arch. f. Psych. XI.

§ 106. Unter den Neubildungen der zarten Rückenmarkshäute sind zunächst kleine Osteome zu nennen, welche in Form von kleinen weissen Plättchen sehr häufig sich in der Arachnoidea vorfinden. Nach Zanda wird deren Bildung durch degenerative Vorgänge im Bindegewebe eingeleitet und es werden dieselben von der Dura mater aus vascularisirt.

Sodann kommen nicht selten varicöse Erweiterungen der pialen Venen vor, welche unter Umständen zur Bildung von venösen, cavernösen Angiomen (Fig. 165 c) führen, welche eine mehr oder minder erhebliche Compression des Rückenmarkes (b) und der Nervenwurzeln ($d d_1 e_1$) verursachen.

Von den eigentlichen Geschwülsten kommen die meisten Formen der Bindesubstanzgeschwülste primär vor, so Sarkome, Fibrome,

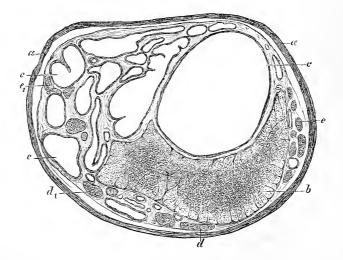

Fig. 165. Venöses Angiom der Pia mater im Gebiete des Lendenmarks im Querschnitt. a Dura mater. b Rückenmark. c Durchschnitt durch venöse Bluträume. d d_1 Durchschnitt durch die vorderen, e e_1 durch die hinteren Nervenwurzeln. In MÜLLERscher Flüssigkeit und Alkohol gehärtetes, in Celloidin geschnittenes, mit Hämatoxylin und Karmin gefärbtes, in Kanadabalsam eingeschlossenes Präparat. Vergr. 4.

Myxome, Angiome, Angiosarkome und Lipome. Lipome kommen namentlich bei Spina bifida zur Beobachtung. Die Fibrome bilden kugelige Formen, welche am häufigsten von dem Perineurium der Nervenwurzeln (Fig. 166 c d) ausgehen. Die Sarkome bilden theils umschriebene, theils auch flächenhafte ausgebreitete Wucherungen.



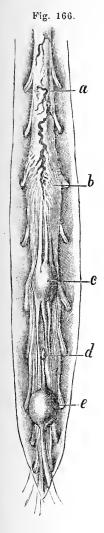

Fig. 167.

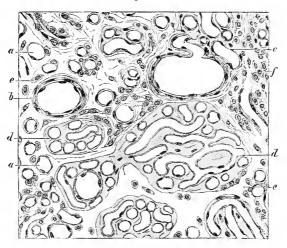

Fig. 166. Fibrom und papilläres Angiosarkom der Cauda equina und centrales Gliom der Pars lumbalis des Rückenmarkes. a Dorsaltheil des Rückenmarkes. b Aufgetriebener Lendentheil mit centralem Gliom und Höhlenbildung. c und d Fibrome. e Angiosarkom. Auf die Hälfte verkleinert.

Fig. 167. Schnitt aus dem papillären Angiosarkom mit hyaliner Degeneration der Cauda equina in Fig. 166 e. a Frei verlaufende kleine, b frei verlaufende grosse, c zu Bündeln vereinigte, theils im Querschnitt, theils im Längsschnitt getroffene Gefässe. d Kernlose Gefässe in hyalin entartetem, kernlosem Bindegewebe. e Zwischen den Gefässbündeln liegende Zellen. f Zellig-fibröses Zwischengewebe. In MÜLLER'scher Flüssigkeit gehärtetes, mit Hämatoxylin gefärbtes, in Kanadabalsam eingeschlossenes Präparat. Vergr. 150.

Einen Theil derselben, bei denen die Wucherung von den Endothelien, welche die Bindegewebsbalken umscheiden, ausgeht und welche alveolären Bau zeigen, kann man als alveoläre Endotheliome bezeichnen.

Durch starke Gefässwucherungen ausgezeichnete Geschwülste (Fig. $166\ e$ u. Fig. 167) sind den An-

giomen und Angiosarkomen zuzuzählen. Sie können einen eigenartigen, an die Placenta erinnernden Bau besitzen, wobei sich papillöse Wucherungen von Gefässen (Fig. 167 ab) und Gefässbündeln (cd) bilden, zwischen denen nur vereinzelte Zellen (e) von Schleimgewebe und Sarkomgewebe (f) liegen. Hyaline Entartungsprocesse (d), die mehrfach beobachtet sind, reihen die Geschwülste in die Gruppe der Cylindrome ein.

Von secundären Geschwülsten kommen sowohl Karcinome

als Sarkome vor und bilden theils umschriebene Tumoren, theils ausgebreitete Wucherungen, welche den Arachnoidealsack erfüllen und das Rückenmark und die Nervenwurzeln dicht umschliessen.

Literatur über Geschwülste der zarten Rückenmarkshäute.

Baierlacher, Cystosarkom, Deutsche Klinik 1860.

Braubach, Lipom, Arch. f. Psych. XV.

Chiari, Cholesteatom des Dorsalmarks, Prager med. Wochenschr. 1883.

Cramer, Multiple Angiosarkome der Pia mater spinalis, I.-D. Marburg 1888.

Ganguillet, Beitr. z. Kenntniss der Rückenmarkstumoren (Cylindrom), I.-D., Bern 1878.

Gaupp, Beitr. z. path. Anat. des Rückenmarks und seiner Höute, Beitr. z. path. Anat. v. Ziegler II 1888.

Lachmann, Gliom des Filum terminale, Arch. f. Psych. XIII.

Leyden, Klinik der Rückenmarkskrankheiten I.

Schulz, Sarkom der Pia spinalis, Arch. f. Psych. XVI 1885.

Virchow, sein Arch. 15. Bd.

Zanda, Die Entwickelung der Osteome der Arachnoidea spinalis, Beitr. z. path. An. v. Ziegler V 1889.

2. Pathologische Anatomie der Dura mater spinalis.

§ 107. Die **Dura mater spinalis** bildet einen das Rückenmark nur lose umschliessenden Sack, der von dem knöchernen Wirbelkanal

durch den Epiduralraum getrennt ist.

Acute Entzündungen der Dura schliessen sich am häufigsten an Entzündungen der benachbarten zarten Rückenmarkshäute und der Knochen an oder sind traumatischen Ursprungs. Da die Dura aus einem sehr derben und dichten Gewebe besteht, so können sich entzündliche Exsudate in ihrem Gewebe nur in geringer Menge ansammeln, und es lagern sich dieselben danach vornehmlich an ihrer Oberfläche ab. Bei Heilung von Entzündungen können sich Verwachsungen mit benachbarten Geweben einstellen.

Wucherungen an der Innenfläche, welche sich an Auflagerungen von fibrinösen Ausschwitzungen anschliessen und da oder dort auftreten können, im Ganzen jedoch im Gebiete der spinalen Dura nicht häufig sind, führen zur Bildung zarter vascularisirter membranöser Auflagerungen an der Innenfläche, in denen nicht selten kleinere und grössere Blutungen auftreten. Der Process wird als Pachymeningitis interna haemorrhagica bezeichnet (vergl. Pachymeningitis interna der Dura cerebralis); seine Aetiologie ist, sofern er sich nicht secundär an Knochen- und Pialerkrankungen anschliesst und sofern es sich nicht um Tuberculose oder Syphilis handelt, unbekannt. Geringere Grade der Erkrankung verursachen keine erkennbaren Veränderungen im Rückenmark. Bei höheren Graden der Erkrankung können Verwachsungen mit der Arachnoidea und Pia auftreten und die Entzündung auf die Pia übergreifen, wonach sich degenerative Veränderungen im Rückenmark einstellen.

Tuberculose der Dura mater spinalis ist fast immer eine secundare Erkrankung, welche am häufigsten vom Knochen, seltener vom Rückenmark und der Pia mater ausgeht. Es können sich dabei im Epiduralraum reichliche Mengen käsiger Massen ablagern, welche den Duralsack und damit auch das Rückenmark comprimiren. Die Dura kann sich aussen mit verkäsenden Granulationen bedecken, während sich an der Innenfläche zarte pachymeningitische Membranen bilden,

welche den eben erwähnten nicht tuberculösen Membranen gleich sind. Gelangen Tuberkelbacillen auch in die Dura und den Duralsack, so bilden sich an der Innenfläche der Dura disseminirte Tuberkel oder auch tuberculöse verkäsende Granulationen.

Syphilitische Entzündungen und Granulationswucherungen kommen sowohl primär als secundär in der Dura vor und gehen im letzteren Falle meist von der Pia, sehr selten vom Knochen aus (vergl. § 105).

Von Geschwillsten kommen in der Dura spinalis primär Sarkome, Fibrome und Myxome vor. Lipome sind im Epiduralraum mehrfach beobachtet.

Echinokokken können sich sowohl im Epiduralraum als im Duralsack entwickeln, sind indessen selten.

Literatur zur pathologischen Anatomie der Dura spinalis.

Adamkiewicz, Pachymeningitis hypertrophica und der chronische Infarct des Rückenmarks, Wien 1890.

Burtin, De la pachymeningite spinale hypertrophique, Thèse de Paris 1878.

Charcot, Klin. Vortr. über Krankheiten des Nervensystems II, Stuttgart 1878.

Francotte, Fibrome de la dure-mère spinale, Ann. de la Soc. méd.-chir. de Liège 1888.

Joffroy, De la pachyméningite cervicale hypertrophique d'origine spontanée, Thèse de Paris 1873, und Arch. gén. de méd. II 1876.

Lancereaux, Traité historique et pratique de la syphliis, Paris 1873.

Michaud, De la méningite et de la myélite dans le mal vertébral, Thèse de Paris 1871.

Neisser, Die Echinococcuskrankheit.

III. Pathologische Anatomie des Gehirns.

1. Einleitung. Missbildungen. Hydrocephalus congenitus.

§ 108. Der innerhalb der Schädelhöhle gelegene Theil des Centralnervensystems besteht aus dem Grosshirn und dem Hirnstamm mit dem Kleinhirn.

Das Grosshirn setzt sich aus zwei Hemisphären zusammen, welche untereinander durch eine Commissur, den Balken, verbunden sind. Die äussere Oberfläche ist in höchst charakteristischer Weise dadurch gekennzeichnet, dass sie von verzweigten und gegenseitig vielfach in Verbindung stehenden Furchen durchzogen ist, zwischen denen die Hirnsubstanz mannigfaltig gewundene Wülste, die Gehirnwindungen, bildet.

Einige unter den Furchen sind typisch und lassen sich in jedem Gehirne wiederfinden, andere dagegen variiren in erheblichem Maasse und bedingen es, dass auch die Configuration der Windungen in jedem Gehirne wechselt. Die wichtigsten Furchen sind: die Sylvi'sche Spalte (Fig. 168 e), die Centralfurche oder Rolando'sche Furche (a), die Präcentralfurche (b), die Interparietalfurche (d), die erste Schläfen- oder Parallelfurche (f), die Parieto-occipitalfurche (c), die vordere (i) und die untere (h) Occipitalfurche.

Die Centralfurche (a) trennt das Grosshirn in einen vorderen und hinteren Abschnitt, und die dicht vor ihr gelegene Windung wird als vordere Centralwindung (A) oder als aufsteigende Stirnwindung, die hinter ihr liegende als hintere Centralwindung (B) bezeichnet. Der der Präcentralfurche (b) gelegene Hirntheil ist der Stirnlappen im engeren Sinne, und man unterscheidet in seinem Gebiete eine obere (C_1) , eine mittlere (C_2) und eine untere (C_3) Frontalwindung. Alle diese Windungen gehen am vorderen Rande des Gehirns auf dessen Orbitalfläche über.

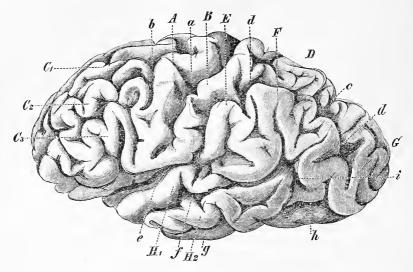

Fig. 168. A eussere Fläche der linken Grosshirnhemisphäre nach einem mit Salpetersäure behandelten und getrockneten Gehirne gezeichnet. a Centralfurche. b Präcentralfurche. c Parieto-occipitalfurche. d Interparietalfurche. e Sylvische Spalte. f Erste, g zweite Schläfenfurche. h Untere, i vordere Occipitalfurche. A Vordere, B hintere Centralwindung. C_1 Obere, C_2 mittlere, C_3 untere Frontalwindung. D Scheitellappen. E Marginalwindung. F Angularwindung. G Occipitallappen. H_1 Erste, H_2 zweite Schläfenwindung.

Hinter der hinteren Centralwindung liegt der Parietal- oder Scheitellappen (D), eine Gehirnmasse, die durch die Interparietalfurch e (d) in einen oberen (D) und einen unteren $(E\ F)$ Abschnitt getrennt wird.

Die Parieto-occipitalfurche (c) und die vordere Occipitalfurche (i) bilden die Grenze zwischen Parietal- und Occipitallappen (G), und in dem zwischen den beiden Furchen gelegenen Gebiete gehen die sogen. Uebergangswindungen von dem Scheitellappen auf den Hinterhauptslappen über.

Die Sylvi'sche Spalte (e) bildet die Grenze zwischen den unteren und äusseren Theilen des Stirn-, Central- und Scheitellappens und dem Schläfenlappen. Die der Spalte dicht anliegende Windung ist

die erste Schläfenwindung (H_1) .

Die Windung, welche das obere Ende der Sylvi'schen Spalte umgreift und noch zum unteren Scheitelläppehen gehört, wird als Margi-

nalwindung (E) bezeichnet.

Unterhalb der Parallelfurche (f) liegt die zweite Schläfenwindung (H_2) . Ihr oberes Anfangsstück, welches die Parallelfurche bogenförmig umgreift und noch dem unteren Scheitelläppchen angehört, hat den Namen Angularwindung (F) erhalten. Unterhalb der zweiten Schläfenfurche (Fig. 168 g) liegt die dritte Schläfenwindung (Fig. 169 G). Biegt man den ganzen Scheitellappen von dem Scheitelhirn ab, so wird in der Tiefe die Insel sichtbar.

Die mediale Fläche der ersten Stirnwindung (Fig. 169 A) hat einen besonderen Namen nicht erhalten, diejenige des Centrallappens dagegen wird als Paracentralläppehen (B) bezeichnet. Beide werden nach unten durch den Sulcus calloso-marginalis (a) begrenzt, welcher in seinem vorderen Abschnitt die Stirnwindung von der Balkenwindung oder dem Gyrus einguli (K), in seinem hinteren das Paracentralläppehen (B) von dem Vorzwickel (C) oder Praecuneus, d. h. von dem medialen Abschnitt des oberen Scheitelläppehens abgrenzt. Der mediale Theil des Occipitallappens wird als Zwickel oder Cuneus (D) bezeichnet und wird vom Praecuneus durch die Occipit oparietalfurche (B) getrennt.

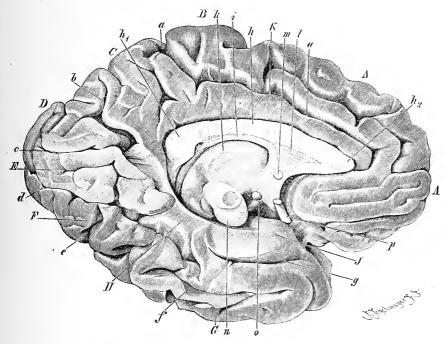

Fig. 169. Me'diale Fläche des Grosshirns nach einem frischen Präparate gezeichnet. A Mediale Fläche der ersten Stirnwindung. B Lobulus paracentralis. C Praecuneus. D Cuneus. E Gyrus lingualis. F Gyrus occipitotemporalis. G Gyrus temporalis inferior. H Gyrus hippocampi. I Gyrus uncinatus. K Gyrus fornicatus. a Sulcus calloso-marginalis. b Sulcus parieto-occipitalis. c Sulcus occipitalis transversus sive Fissura calcarina. d Sulcus occipitotemporalis. e Incisura praeoccipitalis f Sulcus temporalis inferior. g Incisura temporalis. h Corpus callosum. h_1 Splenium, h_2 Genu corporis callosi. i Fornix. k Mediale Fläche des Thalamus opticus mit der Commissura mollis. l Septum pellucidum. m Commissura anterior. n Grosshirnschenkel. o Corpus candicans. p Opticus. Auf die Hälfte verkleinert.

Die als Sulcus occipitalis transversus oder Fissura calcarina (c) bezeichnete Furche scheidet den Zwickel von der als Gyrus lingualis (E) bekannten Windung. Letztere geht nach vorne in den Gyrus hippocampi (H) über, der andererseits auch wieder eine Fortsetzung der Balkenwindung (K) darstellt.

Fortsetzung der Balkenwindung (K) darstellt.

Unterhalb der Zungen- und Hakenwindung liegt die Occipitotemporal- oder Collateralfurche (d) und unterhalb dieser die

Occipitotemporal- oder Spindelwindung (F).

Die Masse des Grosshirns (Fig. 170) setzt sich aus Rinden-(co.) und Marksubstanz zusammen. Die erstere besitzt eine graue Farbe und bildet durchgehends die äusserste Lage des Gehirns, ist indessen an dessen Basis stellenweise in das Innere versenkt und bildet hier die als Vormauer (cl.), Mandelkern (n.a.), geschwänzter Kern (n.c.) und äusserstes Glied des Linsenkernes (n.l.) oder Putamen bekannte graue Substanz (Wernicke). Letztere stehen in ihren am weitesten nach vorn gelegenen Theilen sowohl unter sich als mit der Rinde (Substantia perforata anterior) in ununterbrochenem Zusammenhange. Weiter nach hinten sind sie durch weisse Marklager von einander getrennt.



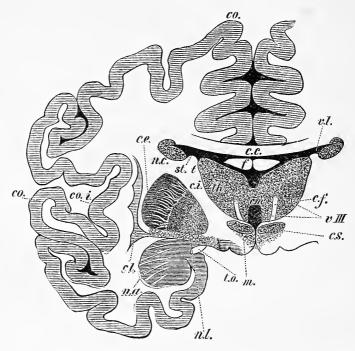

Fig. 170. Frontalschnitt des Grosshirns schematisirt (nach Schwalbe). co. Cortex. co.i. Cortex insulae. cl. Claustrum. n.a. Nucleus amygdalae n.c. Nucleus caudatus. th. Thalamus opticus. c.m. Commissura mollis. c.s. Corpus subthalamicum. m. Substantia nigra. c.i. Capsula interna. c.e. Capsula externa. st.t. Stria terminalis. c.f. Columnae fornicis. f. Fornix. c.c. Corpus callosum. v.III Ventriculus tertius. v.l. Ventriculus lateralis. t.o. Tractus opticus.

Die als Thalamus opticus (th), als Corpus subthalamicum (c.s.) oder Luys'scher Körper bekannten grauen Herde, sowie die beiden inneren Drittel des Linsenkernes (n.l.), der Globus pallidus, gehören nicht der Grosshirnrinde, sondern dem Hirnstamm an.

Die graue Rindensubstanz des Grosshirns beherbergt in einem nach dem Tode feinkörnig aussehenden Gliagewebe eine grosse Zahl verschieden gestalteter Ganglienzellen, sowie Netze und Züge feiner und grober Nervenfasern.

Die weisse Markmasse besteht im Wesentlichen aus markhaltigen Nervenfasern ohne Schwann'sche Scheiden, welche in der grauen Substanz des Gehirns ihren Ursprung nehmen.

Die aus der äusseren Rinde austretenden Fasern bilden zunächst die Markleisten, welche in die Markmasse der Hemisphäre eintauchen. Die mittleren Züge ziehen hauptsächlich nach dem Hirnstamme und bilden den Stabkranz, die anderen verbinden theils benachbarte, theils von einander entfernt liegende Windungen und werden daher als Associationsfasern bezeichnet.

Nach Flechsic lassen sich die Grosshirnlappen in drei grosse, functionell differente Bezirke theilen, welche, soweit sie der Schädelkapsel anliegen, in ihrer Flächenausdehnung annähernd mit den das Schädeldach zusammensetzenden Knochen übereinzustimmen scheinen und als Frontal-, Parietal- und Temporo-occipitalzonen unterschieden

werden können.

Die Parietalzone ist die umfänglichste und enthält die Ursprünge der directen motorischen Leitungen, sowie die Endstationen aller oder doch der meisten Sinnesnerven und kann daher als sensorisch-motorische Grosshirnrindenzone beseichnet werden. Oberhalb der Fossa Sylvii liegen von vorn nach hinten aufeinanderfolgend die Ursprünge der motorischen Nerven und die Endstationen der sensiblen Hautnerven und der Sehnerven, wobei indessen zu bemerken ist, dass die Centren zum Theil ineinandergreifen und sich decken. Der nach hinten und unten von der Fossa Sylvii gelegene Abschnitt enthält wahrscheinlich die Endausbreitung des Acusticus. Erkrankungen der Parietalzone stören die Sinnesempfindungen und

führen zu Muskelkrämpfen oder zu motorischen Schwächen, und man nimmt an, dass in letzterem Falle Erinnerungsbilder und Bewegungsvorstellungen ausfallen. Nach Verstümmelungen der Parietalzone der Hirnrinde können sich die automatisch oder maschinenmässig ausgeführten Bewegungen wiederherstellen, die durch die Intelligenz erlernten Bewegungen gehen dagegen dauernd verloren oder werden schwieriger

ausgeführt.

Die Frontalzone sowohl als die Temporo-occipitalzone haben reichliche Verbindungen mit dem Thalamus und der Brücke und von letzterer aus mit dem Kleinhirn und stehen mit den geistigen Vor-

gängen in naher Beziehung.
Die Grenzgebiete der Parietalzone gegen die Frontal- und die Temporo-occipitalzone sind von hoher Bedeutung für die Sprache, wobei der dritten Stirn win dung links eine besondere Wichtigkeit zukommt. Nach Kussmaul sind bei ataktischer Aphasie, d. h. bei Verlust der motorischen Wortbilder, fast ausnahmslos die vordere Region der Parietalzone, besonders die dritte Stirnwindung links, ausnahmsweise auch rechts, theils in Verbindung mit Läsionen der hinteren Regionen, theils ohne diese, bei rein amnestischer Aphasie, d. h. bei Verlust der akustischen Wortbilder, bald hintere, bald vordere Regionen der Rinde allein lädirt. Es ist danach wahrscheinlich, dass die motorische Coordination der Wörter in der vorderen Region der Parietalzone besonders in der dritten Stirnwindung links geschieht. Ueber die Regionen, in denen die akustischen Wortbilder entstehen und mit der Vorstellung in Verbindung treten, lassen die klinischen Erfahrungen zur Zeit keine sicheren Schlüsse zu. Die Bevorzugung der linken Seite hängt mit der Rechtsbändigkeit der meisten Menschen zulinken Seite hängt mit der Rechtshändigkeit der meisten Menschen zusammen.

Der Streifenhügel verbindet sich vornehmlich mit dem Grosshirnschenkel und Sehhügel, hat also der Grosshirnrinde analoge Verknüpfungen, doch fehlt ihm ein den Pyramidenbahnen entsprechendes. ohne Unterbrechung mit motorischen Nervenkernen verbundenes System. Er hat wahrscheinlich nahe functionelle Beziehungen zum Kleinhirn

(Flechsig).

Der Hirnstamm besteht aus dem verlängerten Mark (Fig. 171 M.obl.), der Brücke (Po.), den Grosshirnschenkeln (Pe.), der Regio subthalamica (Fig. 170 e.s.) mit dem Tuber einereum (Fig. 171 T.c.) und den Corpora mammillaria (C.m.), aus dem Kleinhirn (Fig. 170 D. Gr. Fl.), den Vierhügeln und dem Thalamus opticus (Fig. 170 th und Fig. 169 k).

Alle diese Theile sind nach ihrer Genese als modificirtes Rückenmark anzusehen, und es nehmen auch innerhalb ihres Gebietes die den Spinalnerven homologen Hirnnerven (Fig. 171 I—XII und Fig. 138

III—XII pag. 268) ihren Ursprung.

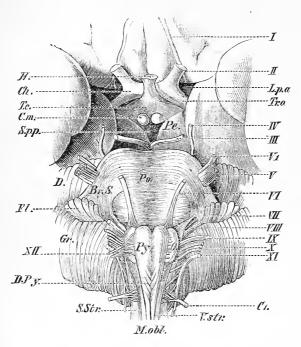

Fig. 171. Basale Andes Hirnstam -S.Str. Seitenstrang,

V.Str. Vorderstrang des Rückenmarkes. Py. Pyramide. D.Py. Pyramidenkreuzung. O. Olive. Po. Brücke. D. Deckplatte, Gr. Grundplatte, Fl. Flocke des Kleinhirns. Br.S. Brückenschenkel des Kleinhirns. Pe. Schenkel des Grosshirns. S.p.p. Substantia perforata posterior. L.p.a. Lamina perforata anterior. C.m. Corpora candicantia. T.c. Tuber cinereum mit dem Trichter. H. Schnittfläche der abgetrennten Hypophysis. Tr.o. Tractus opticus. Ch. Chiasma.

I N. olfactorius. III N. oculomoopticus. torius. IV N. trochlearis. V u V₁ N. trigeminus. VI N. abducens. VII N. facialis. VIII N. acusticus. glossopharyngens. XN. vagus. XI N. accessorius Willisii. XII N. hypoglossus. C, Vordere Wurzel des er-

sten Cervicalnerven.

Der Hirnstamm enthält keine Theile, welche mit unserem Geistesleben in Beziehung stehen, dagegen theils automatische, theils reflec-

torisch wirksame Centren.

So enthält z. B. die Medulla oblongata das Reflexcentrum für den Lidschluss, das Husten, das Niesen, das Saugen etc., sowie Centren, welche untergeordnete Reflexe des Rückenmarkes in Verbindung bringen. Sie enthält ferner die Centren für die Athmungs- und die Herzbewegungsnerven und für die Vasomotoren, sowie ein Centrum, dessen Reizung allgemeine Convulsionen herbeiführt. In ihnen sind auch die Einrichtungen für die mechanische Ausführung und Verbindung von Lautbewegungen gegeben (Kussmaul), und es erfolgt von ihnen auch die Perception der Laute als blosse Schallerscheinungen oder der Schriftzüge als blosse optische Erscheinungen; die sprachgemässe Silben- und

Wortbildung, sowie die Verbindung der percipirten optischen Erscheinungen und der Laute mit adäquaten Vorstellungen vollziehen sich da-

gegen in der Hirnrinde.

Reizung des Pons verursacht Krämpfe und Schmerzen, Zerstörung desselben sensible, motorische und vasomotorische Lähmung. Im kleinen Hirn und in den Vierhügeln liegen Centren für die Harmonie und Coordination der Bewegungen u. s. w.

Die Bedeutung des Thalamus opticus und des Nucleus pontis Varoli

ist unbekannt.

Literatur über den Bau und die Function des Gehirnes.

Bischoff, Die Grosshirmwindungen d. Menschen, München 1868.

Charcot, Lecons sur les localisat. dans les maladies du cerveau, Paris 1878.

Ecker, Die Hirnwindungen des Menschen, Braunschweig 1883.

Edinger, Zehn Vorles. üb. d. Bau der nervösen Centralorgane, Leipzig 1889.

Exner, Untersuch. "b. die Function der Grosshirnrinde, Wien 1880, u. Bericht "b. d. neuen phys. Unters. "ber die Grosshirnrinde, Biolog. Centralbl. V 1885.

Ferrier, The fonctions of the brain, London 1876, ins Deutsche übertragen v. Obersteiner, Braunschweig 1879.

Flechsig, Die Leitungsbahnen im Gehirn und Rückenmark des Menschen, Leipzig 1876, und Plan d. menschl. Gehirnes, Leipzig 1883.

Foul, Hirnanatomische Betrachtungen und Ergebnisse, Arch. f. Psych. XVIII 1887.

Fritsch und Hitzig, Reichert's u. du Bois-Reymond's Arch. 1870.

Goltz, Pflüger's Arch. 13, 14. u. 20. Bd.. und Ueber die Verrichtungen des Grosshirnes, Bonn 1881.

Gudden, Ueber die Frage der Localisation der Function der Grosshirmrinde, Zeitschr f. Psych. 42. Bd. 1886.

Hitzig, Untersuch. üb. das Gehirn, Berlin 1874, u. Functionen d. Grosshirns, Biol. Centralbl. VI 1886.

Kussmaul, Die Störungen der Sprache, Leipzig 1885. Lichtheim, Ueb. Aphasie, D. Arch. f. klin. Med. XXXVI 1885.

Luciani und Seppilli, Die Functionslocalisation auf der Grosshirmrinde, übers. v. Frünkel, Leipzig 1886.

Merkel, Handbuch der topographischen Anatomie I, Braunschweig 1884.

Meynert, Anatomie der Hirnrinde und ihre Verbindungsbahnen mit den empfindenden Oberflächen u. den bewegenden Massen, Erlangen 1865, und Psychiatrie I, Wien 1885.

v. Mihalkovicz, Entwickelungsgeschichte d. Gehirnes, Leipzig 1877

v. Monakow, Untersuchungen über die optischen Centren und Bahnen, Arch. f. Psych. XIV 1884, XVI 1885, XX 1889.

Munk, Ueber die Functionen der Grosshirnrinde, Berlin 1881, u. Sitzungsber. der Berl. Akad. XXXVI 1882.

Nothnagel, Virch. Arch. 57. u. 58. Bd., und Topische Diagnostik der Gehirnkrankheiten, Berlin 1879.

Nothnagel und Naunyn, Ueber die Localisation der Gehirnkrankheiten, Verh. d. Congresses f. inn. Med., Wiesbaden 1887. Obersteiner, Anleitung bei der Untersuchung des Baues der nervösen Centralorgane, Leipzig 1887.

Schwalbe, Lehrb. der Neurologie, Erlangen 1881

Seitz, Ueber die Bedeutung der Hirnfurchung. Leipzig 1887.

Skwortzoff, De la cécité et de la surdité des mots dans l'aphasie, Paris 1881.

Stilling, Untersuchungen über den Bau des kleinen Gehirns des Menschen I-III 1864—1878. Toldt, Lehrb. d. Gewebelchre, III Auft., Stuttgart 1888.

Wernicke, Der aphasische Symptomencomplex, Breslau 1874, u. Lehrb. d. Gehirnkrankheiten I 1881.

§ 109. Die Missbildungen des Gehirnes, welche im Zusammenhang mit mangelhafter Ausbildung des knöchernen und häutigen Schädels entstehen und als Kranioschisis, Anencephalie, Kephalocele, Kyklopie und Arhinencephalie bezeichnet werden, sind im allgemeinen Theile (vergl. den Abschnitt über Missbildungen § 134 und § 135) besprochen worden.

Bei der höchstgradigen Missbildung des Gehirnes, welche als totale

Anencephalie bezeichnet wird, fehlen Gehirn und Schädeldach ganz oder nahezu ganz, und an Stelle der ersteren liegen der Schädelbasis

nur blutreiche häutige Massen auf.

Wird die Entwickelung des Gehirnes nur theilweise gehemmt, oder findet nur eine theilweise Zerstörung der bereits mehr oder weniger ausgebildeten Hirnanlage statt, so bilden sich partielle Hirndefecte, welche man zweckmässig unter der Bezeichnung partielle Anence-

phalie zusammenfasst.

Es ist selbstverständlich, dass diese partiellen Defecte nach Sitz, Grösse und Ausbreitung sehr erheblich variiren können und so die mannigfaltigsten Verunstaltungen des Gehirnes verursachen. Ist die Schädelhöhle, was bei partiellen Defecten meistens der Fall ist, geschlossen, so wird der durch den Defect frei werdende Raum, falls er eine erhebliche Grösse besitzt, durch Flüssigkeit eingenommen, welche entweder nach aussen von der erhaltenen Hirnsubstanz im Subarachnoidalgewebe oder aber nach innen von derselben in einer Erweiterung der Ventrikel, oder endlich an beiden Stellen zugleich sich ansammelt. Man kann daher in Rücksicht auf letzteres die hierher gehörenden Missbildungen als hydrocephalische Anencephalicen (Cruveilhier) bezeichnen.

An die totale Anencephalie schliessen sich zunächst Fälle an, bei welchen am Boden der Schädelgrube noch mehr oder weniger umfangreiche Theile des Gehirnes, z. B. die basalen Ganglien ausgebildet sind, ferner auch solche, bei denen die eine Hemisphäre noch ausgebildet, wenn auch vielleicht missgestaltet ist, während die andere fehlt. Das Schädeldach kann dabei defect oder normal ausgebildet, oder auch erweitert (vergl. Hydrocephalus § 110) sein. Bei Schluss desselben liegt über den Hirnresten ein von den Hirnhäuten begrenzter, mit Flüssigkeit gefüllter Raum, gegen welchen die Hirnreste meist durch Bindegewebe abgegrenzt sind. Bei den als **Kyklopie** und **Arhinencephalie** früher beschriebenen Missbildungen kann das Gehirn eine nach vorn spitz zulaufende Blase bilden, deren Wandung unter den Hirnhäuten nur eine dünne Lage von Hirnsubstanz enthält. Im Uebrigen können bei äusserlich normalem Bau des Schädels sehr verschiedene Theile des Gehirnes fehlen.

Die kleinsten Defecte, welche an der Aussenfläche des Gehirnes vorkommen, bilden grubige Vertiefungen der Oberfläche der Gyri (Fig. 172), welche mit der Pia ausgekleidet sind. Fehlen ganze Gyri oder grössere Theile von solchen, so bilden sich klaffende Spalten (Fig. 173) oder trichterförmige und porusartige Oeffnungen, welche mehr oder weniger in die Tiefe greifen, häufig bis auf die Ventrikelwand sich erstrecken oder auch durch eine Oeffnung mit dem Ventrikelcommuniciren. Man bezeichnet solche Zustände als Porencephalie (Heschl). Auch diese grösseren Defecte sind mit Arachnoideal- und Pialgewebe bedeckt, das nur dann unterbrochen wird, wenn eine Communication mit den Ventrikeln besteht. Der frei gewordene Raum wird meist durch Flüssigkeitsansammlung im Subarachnoidalgewebe ausgefüllt, welches nach aussen von der Arachnoidea überbrückt und abgeschlossen wird. In anderen Fällen rücken die angrenzenden Windungen näher zusammen, so dass dadurch der Defect grossentheils ausgeglichen wird, und nur eine tiefe Spalte denselben anzeigt.

Aehnlich sind die Verhältnisse bei grossen Defecten, welche einen ganzen Lappen oder einen grösseren Hirntheil betreffen. Die angrenzenden Hirnventrikel sind dabei indessen selten von normaler Weite,

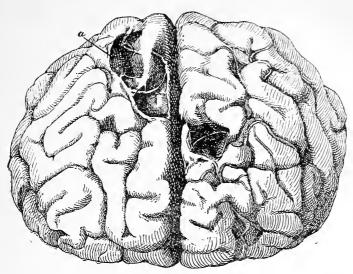

Fig. 172. Agenesie einzelner Theile der Hirnwindungen bei einer an progressiver Paralyse verstorbenen Frau. a Grubige Defecte. Um 1 verkleinert.

meist sind sie mehr oder weniger dilatirt oder besitzen an den betreffenden Stellen locale Ausbuchtungen.

Die angrenzenden Windungen zeigen häufig eine radiäre Anordnung (Fig. 173) und fallen am Rande des Defectes steil ab. Der übrige Theil des Gehirnes kann normal sein. Nicht selten besitzen indessen die übrigen Windungen theilweise eine atypische Anordnung und Gestaltung oder sind auch sonst mangelhaft entwickelt. Die Stammgan-

glien sind bei Anwesenheit einer Ventrikelerweiterung auf der missbildeten Seite zuweilen abgeplattet. Der Schädel ist bald normal, bald etwas asymmetrisch. Ist das Gehirn auch sonst mangelhaft entwickelt, so ist er klein, bei starkem Ventrikelhydrops dagegen gross.

Fig. 173. Porencephalie der rechten Grosshirnhemisphäre bei einem Kinde von 15 Monaten (Beobachtung von Kundaat). Spaltenförmiger, bis auf das Ependym des rechten Seitenventrikels reichender Defect. Um ½ verkleinert.



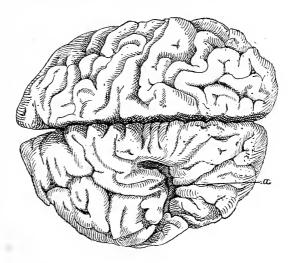

Eine weitere Form partieller Anencephalie bildet das Fehlen einzelner in der Tiefe und an der Basis des Gehirnes gelegener Bestandtheile. So können z.B. der Balken und das Gewölbe fehlen oder mangelhaft ausgebildet sein, können ferner die weiche Com-

missur des III. Ventrikels, die Corpora candicantia, die Sehhügel fehlen oder verkümmert sein. Bei Mangel des Balkens pflegen auch der Gyrus fornicatus und der G. hippocampi zu fehlen, und es ist oft auch ein

Theil der übrigen Windungen unregelmässig gestaltet.

Die Aetiologie der partiellen Anencephalie ist in vielen Fällen nicht mit Sicherheit zu bestimmen. In manchen Fällen dürfte es sich wohl um primäre locale Agenesieen handeln, und man kann dies dann annehmen, wenn keinerlei Gewebsveränderungen wahrzunehmen sind, welche auf stattgehabte Degenerations- und Entzündungsvorgänge hinweisen. Ist die Configuration des Gehirnes sichtlich durch den Defect beeinflusst, so muss der Beginn der Störung schon in eine frühe Zeit fallen. Sind die Windungen im Uebrigen normal, so ist anzunehmen, dass der Eintritt der Entwickelungsstörung auf eine spätere Zeit fällt. Verdickungen der Pia mater, braune Pigmentirungen und andere Verfärbungen im Gebiet der Defecte weisse auf stattgehabte Blutungen, Degenerationen und Entzündungen hin, doch liegt darin kein Beweiss, dass die genannten Processe das Primäre waren; sie können sich auch secundär eingestellt haben. Immerhin ist zu berücksichtigen, dass Erweichungsprocesse im extrauterinen Leben Defecte setzen können, welche den porencephalischen Defecten sehr ähnlich sehen.

Die bei Porencephalie vorkommenden Ausbuchtungen der Seitenventrikel können sowohl secundare als primare Erscheinungen sein.

Der Begriff Porencephalie wird von den Autoren in etwas verschiedenem Sinne benutzt, insofern als die Einen nur congenitale Hirndefecte damit bezeichnet wissen wollen, während Andere ihn auch auf erworbene Defecte ausdehnen. Manche nennen ferner nur umschriebene Defecte eine Porencephalie, während Andere auch das Fehlen einer ganzen Hemisphäre mit diesem Namen belegen. Es empfiehlt sich, den Begriff Porencephalie nur auf beschränkte congenitale Defecte anzuwenden.

Fehlen bei totaler oder partieller Anencephalie die motorischen Centren und Bahnen des Gehirnes, so unterbleibt auch eine Ausbildung der Pyramidenbahnen des Hirnstammes und des Rückenmarkes (Flechsig, Mar-CHAND und Schattenberg). Bei mangelhafter Entwickelung des Gehirnes (Hypoplasie) können (Pick) auch die Pyramidenbahnen eine mangelhafte Entwickelung erfahren, welche namentlich durch eine mangelhafte Markscheidenbildung charakterisirt ist.

Literatur über totale und partielle Anencephalie.

Ahlfeld, Die Missbildungen des Menschen II 1882. Audry, Les porencéphalies, Revue de méd. VIII 1888. Bianchi, Difetto porencephalico, La Psychiatria, Napoli 1884. Binswanger, Virch. Arch. 87. u. 102. Bd. Chiari, Jahrb f. Kinderheilk. XV. de la Croix, Virch. Arch. 97. Bd. Dareste, Recherches sur la production des monstruosités, Paris 1877. Förster, Missbild. d. Menschen, Jena 1865. Heschl, Prager Vierteljahrsschr. 1859 u. 1868, Jahrbuch f. Kinderheilk. XV, u. Arch. d. k. k. Gesellsch. f. Aerzte in Wien 1878. Heydenreich, Virch. Arch. 100. Bd. Kirchhoff, Arch. f. Psych. XIII 1882.

Klebs, Ueber Hydro- u. Mikro-anencephalie, Oesterr. Jahrb. f. Pädiatrik 1876. Kundrat, Die Porencephalic, Graz 1882, u. Die Arhinencephalie, Graz 1882. Lebedeff, Virch. Arch. 68. Bd.

Otto, Porencephalie, Arch. f. Psych. XVI.

Ribbert, Virch. Arch. 93. Bd.

Richter, Ueber die Windungen des menschlichen Gehirns, Virch. Arch. 106. Ed.

Schattenberg, Ueber einen umfangreichen porencephalischen Defect des Gehirns bei einem Erwachsenen, Beitr. z. path. An. v. Ziegler V 1889. Schüle, Zeitschr. f. Psych. 26. Bd. Sperling, Virch. Arch. 91. Bd.

Wille, Arch. f. Psych. X 1880.

Zuckerkandl, Med. Jahrb. d k. k. Ges. d. Aerzte in Wien 1883.

Literatur über Balkenmangel.

Huppert, Arch. d. Heilk. 1871.

Jolly, Zeitschr. f. rat. Med. XXXIV 1869.

Kaufmann, Arch. f. Psych. XVIII 1887.

Malinverni, Gaz. delle Cliniche 1874.

Onufrowicz, Das balkenlose Mikrocephalengehirn Hofmann, Arch. f. Psych. XVIII 1887.

Richter, l. c.

Sander, Arch f. Psych. I 1868.

§ 110. Sowohl in früheren als in späteren Entwickelungsstadien des Gehirnes, in der Zeit nach der Geburt, kann sich im Medullarrohr, d. h. in den Ventrikeln des Gehirnes eine vermehrte Menge von Flüssigkeit ansammeln. Erfolgt die Ansammlung nach Ausbildung des Gehirnes, so werden die Höhlen desselben erweitert, und es entsteht jener Zustand, den man als Hydrocephalus internus congenitus bezeichnet. Am häufigsten erfolgt die Flüssigkeitsansammlung in den Seitenventrikeln des Grosshirnes, seltener in den anderen Höhlen. Meist ist sie

doppelseitig, doch kommt sie auch einseitig vor.

Zur Zeit der Geburt ist die Erweiterung bald nur mässig, bald bereits bedeutend, so dass der Hirntheil des Kopfes einen mehr oder weniger über die Norm gehenden Umfang besitzt. Nach der Geburt kann die Flüssigkeitsansammlung successive zunehmen, so dass die Erweiterung der Ventrikel einen ganz enormen Grad erreicht. Die Grösse des Hintertheiles des Kopfes nimmt dabei mehr und mehr zu, die Haut wird dünn, und die subcutanen Venen schimmern stark durch. Die einzelnen Kopfknochen werden sichtlich auseinandergedrängt, und wenn sie auch ein verstärktes Wachsthum eingehen, so genügt dasselbe doch nicht mehr, um mit der raschen Ausdehnung der Schädelhöhle Schritt zu halten. Die Fontanellen vergrössern sich daher, und an den Suturen rücken die Ränder der Knochen mehr und mehr auseinander. Gewöhnlich entwickeln sich in den bindegewebigen Nähten und in den Fontanellen kleine Schaltknochen.

Erfolgt schliesslich der Tod, so sind die Dura und die weichen Hirnhäute in höchstem Grade ausgedehnt und die Gyri vollkommen plattgedrückt, die Sulci verstrichen. Die Hirnsubstanz der Hemisphären bildet um die zu mächtigen Blasen erweiterten Ventrikel eine dünne Kapsel, deren Dicke an der Convexität oft nur noch wenige Millimeter

Die Flüssigkeit, welche die Ventrikel enthalten, ist klar, farblos oder leicht gelblich gefärbt, das Ependym, abgesehen von der Dehnung, unverändert, die basalen Ganglien sind abgeflacht. Der IV. Ventrikel und das Kleinhirn sind meist unverändert, doch kann auch eine Erweiterung des ersteren vorhanden sein.

So ist es in manchen Fällen; in anderen kann die Erweiterung der Seitenventrikel geringer oder auf einem Ventrikel oder auf einen Theil eines solchen beschränkt sein. So dehnt sich z. B. ein Seitenventrikel hier und da dermaassen aus, dass als Decke nur noch eine feine Membran übrig bleibt, während der andere Seitenventrikel nicht dilatirt ist. Ebenso kann auch allein der IV. Ventrikel dilatirt sein. In diesen Fällen vermisst man wohl auch die Erweiterung der Schädelhöhle, und der Raum für die Ventrikelerweiterung wird durch eine

Atrophie des übrigen Gehirnes geboten.

Hochgradige Hydrocephalie führt zum Tode. Bei minder starker Erweiterung kann das Individuum am Leben bleiben. Ist dabei der Hydrocephalus ziemlich bedeutend, so wird auch das Gehirn zum Theil atrophisch, d. h. es können in den comprimirten Hirntheilen Atrophie, Schwund und Verkalkung der Nervenzellen und Nervenfasern sich ein-

Bei starker Erweiterung des IV. Ventrikels können das Kleinhirn, die Brücke und das verlängerte Mark verkümmert sein oder einzelne Theile derselben fehlen.

Ist der Hydrocephalus nur gering und nimmt er nach der Geburt nicht zu, so erfolgt unter Umständen noch nachträglich eine normale

Entwickelung des Gehirnes.

Die Ursache des Hydrocephalus internus congenitus ist noch dunkel. Von Veränderungen, welche als entzündliche gedeutet werden könnten, ist häufig nichts zu sehen, und auch eine Behinderung des Abflusses des venösen Blutes lässt sich meist nicht sicher nachweisen. Immerhin zeigen in einzelnen Fällen die Meningen oder die Plexus Verdickungen, die sich auf stattgehabte Entzündung beziehen lassen. Noch sicherer weist zuweilen Trübung der Flüssigkeit durch Eiterkörperchen auf Entzündung hin. Vielleicht, dass die Affection manchmal mit einem Verschluss der in den queren Hirnspalten gelegenen Verbindungsöffnungen zwischen den Ventrikelhöhlen und den Subarachnoidalräumen zusammenhängt. Es sind dieselben wenigstens in einem Theil der Fälle verschlossen. Da ferner die Pialauskleidung der Querspalten in solchen Fällen derber ist als normal, so ist dabei vielleicht auch die Circulation in der Vena Galeni gehemmt.

Ist die Schädelhöhle nicht erweitert und das Gehirn nicht plattgedrückt, die Ventrikel dagegen dilatirt, so erscheint die Annahme gerechtfertigt, dass die Dilatation die Folge einer Aplasie des Gehirnes

sei, dass es sich um einen Hydrops ex vacuo handle.

Bei einseitigem Hydrocephalus hat man in einzelnen Fällen das For amen Monroi geschlossen gefunden. Sind nur einzelne Theile eines Ventrikels cystisch erweitert, so sind die daneben gelegenen Theile oft obliterirt, so dass dadurch die Cysten allseitig abgeschlossen sind. Es ist indessen eine partielle Obliteration eines Ventrikels nicht immer von Hydrops anderer Theile gefolgt.

Sammelt sich eine abnorme Menge von Flüssigkeit in dem Subarachnoidalgewebe an, so bezeichnet man dies als Hydrocephalus meningeus. Unter den angeborenen Formen ist ein Theil lediglich die Folge einer allgemeinen Agenesie (§ 109) oder einer localen Aplasie oder einer Zerstörung des Gehirnes, d. h. es füllt die in den Maschenräumen des Subarachnoidalgewebes sich ansammelnde Flüssigkeit den Raum, welchen das Gehirn einnehmen sollte, aus. Die Schädelhöhle ist dabei nicht vergrössert.

Neben diesen Formen kommt indessen auch eine Form vor, bei welcher in den Subarachnoidalräumen Flüssigkeit auch ohne voraufgegangene Hirnatrophie sich ansammelt, so dass das Gehirn comprimirt und zur Atrophie gebracht und die Schädelhöhle mehr oder weniger erweitert wird.

Entwickelt sich das Gehirn in mangelhafter Weise und bleibt es verkümmert, so kann sich auch Flüssigkeit im Subduralraum ansammeln und so den Raum der Schädelhöhle ausfüllen, ein Zustand, den man als Hydrocephalus externus bezeichnet.

Literatur über Hydrocephalus congenitus.

Bauer, Jahrb. f. Kinderheilk. XI. Billroth, v. Langenbeck's Arch. III 1862. Buttenwieser, D. Arch. f. klin. Med. X 1872. Gunz, Jahrb. f. Kinderheilk. V 1862. Hanel, Jahrb. f. Kinderheilk. N. F. I. Harris, Obstetric. Transact. VI. Henoch, Charité-Annal. IV. Koller und Schmidt, Jahrb. f. Kinderheilk. VI 1863. Maennel, Jahrb. f. Pädiatrik 1876. Muhr, Arch. f. Psych. VIII.

Papp und Neubauer, Jahrb. f. Kinderheilk. N. F. VII. Raab, Wiener med. Wochenschr. 1876.

Steffen, Gerhardt's Handb. d. Kinderkrankh. V.

Szimanowsky, v. Langenbeck's Arch. VI. Talko, S., Virch. Arch. 50. Bd.

Virchow, R., Ges. Abhandlungen, Frankfurt 1856, sein Arch. 27. Bd., und Die krankhaften Geschwülste I.

Virchow, H., Hydrocephalus congenitus und Mikrocephalie, Festschr. für v. Kölliker, 1887. West, Jahrb. f. Kinderheilk. IX 1876.

Die einzelnen Theile des Centralnervensystemes erfahren nicht selten eine mangelhafte Ausbildung und bleiben dabei in ihrer Grösse mehr oder weniger unter der Norm.

Am meisten Beachtung hat in dieser Hinsicht das Grosshirn gefunden. Erreicht dasselbe die niederste dem Menschengeschlecht zugesprochene Grösse nicht, so bezeichnet man dies als eine Mikrencephalie (Fig. 174). Ist gleichzeitig auch der Hirntheil des Schädels

verkleinert, so nennt man den Zustand eine Mikrocephalie.

Das mittlere Gewicht des grossen Gehirnes eines erwachsenen Mannes beträgt durchschnittlich 1375 g, dasjenige des Weibes 1245. Als unterste Grenze für das Gehirn des Mannes werden 960, für dasjenige des Weibes 880 g angenommen, als Maximalgewicht 1800 resp. 1600 g. Das Gewicht des Gehirnes eines Neugeborenen beträgt 385, dasjenige eines 2jährigen Kindes 1173 g. Es ist danach das Hirngewicht eines Neugeborenen relativ sehr bedeutend, indem es 14 %, bei Erwachsenen dagegen nur 2,37 % des Körpergewichtes beträgt (VIERORDT).

Die Mikrencephalie kann schon bei der Geburt kenntlich sein, tritt indessen noch evidenter hervor, wenn die betreffenden Individuen sich weiter entwickeln, und nunmehr der Hirntheil des Kopfes in seiner Entwickelung völlig zurückbleibt (Mikrocephalie), während die Gesichtspartie in normaler Weise weiterwächst und dadurch mehr und mehr in ein Missverhältniss zum Schädel gelangt. Die Hypoplasie des Gehirnes kann selbstverständlich verschiedene Grade zeigen und bald mehr die vorderen, bald mehr die seitlichen oder die hinteren Theile betreffen. Meist ist es indessen in allen Durchmessern verkleinert (Fig. 174). Die Windungen und Furchen pflegen zum Theil mangelhaft entwickelt zu sein (f) und können eine mehr oder weniger atypische Gestaltung besitzen. Besonders mangelhaft und unvollkommen sind gewöhnlich die untergeordneten secundären Furchen; es kommt indessen auch oft vor, dass selbst ein Theil der Hauptfurchen und Windungen nicht deutlich vorhanden ist. In andern Fällen sind die Windungen zwar vorhanden, aber so schmal, dass sie Aehnlichkeit mit schlaffen Häuten bieten (e). Nach den Zusammenstellungen von Vogt und Jensen kann die Grösse des Gehirnes bis auf $^{1}/_{3}$ — $^{1}/_{4}$ des Normalgewichtes sinken.

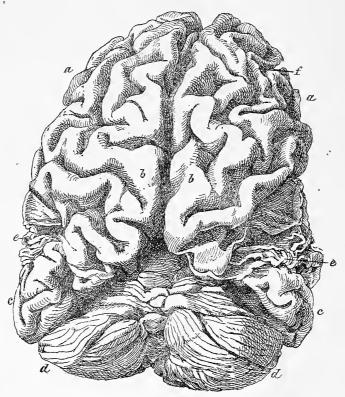

Fig. 174. 6000 Gramm schweres Gehirn eines blödsinnigen und epileptischen Weibes von 37 Jahren. a Stirnlappen. b Centralwindungen. c Occipitallappen. d Unbedecktes Kleinhirn. e Verkümmerter Scheitellappen mit häutig aussehenden Windungen. f Verschmälerte Windungen des rechten Stirnlappens. Um ½ verkleinert.

Neben dem Grosshirn können auch das Kleinhirn und der Hirnstamm verkümmert sein, doch sind diese Theile meist nicht dem Grosshirn entsprechend in der Entwickelung zurückgeblieben. Nach Flesch und Steinlechner kann auch das Rückenmark verkümmert sein, wobei in erster Linie die Pyramidenbahnen und die Goll'schen Stränge, weniger die Vorderstränge und die Kleinhirnseitenstrangbahnen betroffen sind.

C. Vogt hat geglaubt, in der Mikrencephalie einen Rückschlag auf eine frühere Entwickelungsstufe der Primaten, einen Atavismus erblicken zu dürfen. Die seither in dieser Richtung von Aeby, Jensen, Flesch, H. Virchow, Binswanger und Anderen angestellten Untersuchungen haben diese Anschauung als unhaltbar erwiesen. Die Mikrencephalie

ist vielmehr eine Hemmungsbildung, eine Agenesie, welche entweder aus inneren Ursachen oder aber als Folge schädlicher Einwirkungen, welche den Embryo treffen, sich einstellt. Sie kommt demgemäss sehr häufig neben anderen pathologischen Veränderungen am Gehirn sowohl als an anderen Organen vor und ist zum Theil eine Folge,

zum Theil eine Begleiterscheinung derselben.

So kann z. B. gleichzeitig Porencephalie oder Ventrikelhydrops bestehen. Es kommen ferner fibröse Verdickungen der Pia zur Beobachtung, welche auf stattgehabte Entzündungen hinweisen. Nicht selten finden sich weiterhin an den Extremitäten gleichzeitig Missbildungen, welche wir als Folge intrauterin stattgehabter Druckwirkungen ansehen. Man beobachtet endlich prämature Synostose der Nähte des Schädeldaches und der Synchondrosen der Basis, endlich auch Verschmelzung

der Hemisphären.

Von diesen aufgeführten Veränderungen dürften manche, wie z. B. die Porencephalie, die Entzündung der Meningen, die prämature Synostose, nicht nur gleichzeitige Erscheinungen, sondern die primären Veränderungen sein, welche die Aplasie des Gehirnes weiterhin nach sich ziehen. In anderen Fällen handelt es sich dagegen um eine primäre Agenesie, welche als der Ausdruck einer primären pathologischen Keimesvariation anzusehen ist und welche danach auch als Familieneigenthümlichkeit mehrere Mitglieder einer Familie betreffen kann (vergl. § 12 und 13 d. allg. Th.). Ob eine abnorme Enge der Carotiden, die zuweilen beobachtet wird, als Ursache der Mikrencephalie angesehen werden kann (Jensen), erscheint sehr fraglich; es dürfte dieselbe eher eine Folge oder Begleiterscheinung der Mikrencephalie sein.

An die verschiedenen Grade der Mikrencephalie schliessen sich die weniger hochgradigen Hemmungsmissbildungen des Grosshirnes an, bei welchen nur einzelne Theile desselben, einzelne Lappen oder einzelne Gyri kümmerlich entwickelt, ober bei welchen die Gyri überhaupt mangelhaft oder wohl auch wieder in sehr reichlicher, dabei aber nicht typischer Weise entwickelt sind. So kommt z. B. eine als Mikrogyrie (Fig. 174 ef) bezeichnete eigenthümliche, einer Hemdkrause ähnliche Fältelung der Hirnoberfläche vor, und zwar namentlich bei Gehirnen, die auch sonst missbildet sind. Sehr häufig zeigen die Windungen, auch ohne dass sonst das Gehirn verkümmert wäre, Unregelmässigkeit der Furchen und Windungen, die es schwer machen, die typischen Furchen zu erkennen. In seltenen Fällen ist auch eine mangelhafte Trennung der Hemisphären beobachtet; etwas häufiger ist eine Asymmetrie der beiden Hemisphären, welche bald mehr die hinteren, bald mehr die vorderen Theile betrifft. Es kommt ferner eine kümmerliche Entwickelung des Balkens, des Gewölbes, der Thalami optici, der Corpora striata, der Corpora candicantica, der Oliven, der

Vierhügel etc. vor.

Das Kleinhirn kann in seiner Entwickelung so zurückbleiben,
dass seine Grösse diejenige einer Walnuss nicht übersteigt. Alsdann

sind auch die Brückenfasern mangelhaft ausgebildet.

Eine besondere Missbildungsform bildet die Heterotopie grauer Substanz, ein Zustand, bei welchem graue Substanz an Orten auftritt,

die solche normaler Weise nicht enthalten.

Derartige Herde kommen zunächst in Form grauer Knötchen im Ependym der Ventrikel (Virchow, Tüngel, E. Wagner, Meschede) sowie in dem daran angrenzenden Marklager vor, erreichen eine Grösse

von 1-10 mm Durchmesser und können in grosser Zahl auftreten. Auch im Innern der Markmasse der Grosshirnhemisphäre (Virchow, MESCHEDE, ZIEGLER) sind sie beobachtet, und zwar in Formen, welche an die Rindensubstanz der Gyri erinnern (vergl. Neurogliom). Auch in der Rinde selbst können sich Knötchen grauer Substanz (Simon) bilden, welche in Form von Geschwülstchen über die Oberfläche hervorragen. Häufig ist diese Heterotopie grauer Substanz auch im Kleinhirn (Pfleger) beobachtet.

Die Mehrzahl der beschriebenen grauen Herde enthielt Ganglienzellen, einzelne dagegen sahen mehr der Substantia gelatinosa des Rückenmarkes ähnlich.

Hypertrophie des Gehirnes kommt, wenn auch selten, bei jugendlichen Individuen vor und kann das ganze Gehirn oder einzelne Theile betreffen. Es handelt sich dabei um Wachsthumsexcesse, welche auf angeborene Anlagen zurückzuführen sind. Eine später erworbene ächte Hypertrophie kommt nicht vor.

Je nach den Graden der Hypertrophie ist das Gehirn und damit auch der kranielle Theil des Kopfes mehr oder weniger vergrössert. Tritt das stärkere Wachsthum erst in einer Zeit, in welcher der Schädel schon geschlossen ist, ein, so kann durch das wachsende Gehirn der Knochen mehr oder weniger stark zum Schwunde gebracht werden.

Bei Eintritt des Todes sind die Gyri meist etwas abgeplattet, die Ventrikel eng, die Substanz des Gehirnes fest. Genauere Untersuchungen über die histologische Beschaffenheit der Hirnsubstanz fehlen. Nach Virchow ist wesentlich die Glia vermehrt.

Virchow (Gesammelte Abhandl. 1856) sah bei einem 3 jährigen Kind ein Gehirn von 1911, bei einem 13 jährigen ein solches von 1732 g; LANDOUZI (Gaz. méd. de Paris 1874) beschreibt ein solches von 1590 g bei einem 10 jährigen Knaben. Ich selbst beobachtete ein Gehirn von 1857 g bei einem 20 jährigen Mädchen.

Literatur über Mikrocephalie und Missbildung der Hirnwindungen.

Adriani, Lo Sperimentale X 1872.

Aeby, Arch. f. Anthropol. VI u. VII 1874; Ueber das Verhältniss der Mikrocephalie zum Atavismus, Stuttgart 1878, und Virch. Arch. 77. Bd.

Binswanger, Virch. Arch. 87. Bd. v. Bischoff, Abh. d. K. Akad. d. Wiss. in München XI 1872. Chiari, Jahrb. f. Kinderheilk. XIV.

Flesch, Verhandl. der phys.-med. Ges. zu Würzburg VIII, Sitzungsber. f. d. J. 1874, und Festschrift zum Jubiläum d. Universität Würzburg 1882.

Hadlich, Arch. f. Psych. X. Jensen, Arch. f. Psych. X.

Muhr, Halbseitige Gehirnatrophie bei mangelhafter Gefässentwickelung der betreffenden Seite, Arch. f. Psych. 1876.

Retzius, Jahresbericht v. Hofmann u. Schwalbe 1878.

Rohon, Arb. a. d. zoolog. Instit. zu Wien II.

Rüdinger, Mikrocephalengehirn, Münchn. med. Woch. 1886.

Sander, Arch. f. Psych. I 1870.

Schuttleworth, Journ. of Ment. Sc. Oct. 1878.

Steinlechner-Gretschischnikoff, Ueber den Bau des Rückenmarks bei Mikrocephalen, Arch. f. Psych. XVII 1886.

Virchow, Ges. Abhandl. 1856; Berl. klin. Wochenschr. 1877, und Verhandl. der Berl. anthropol. Gesellsch. 1878.

Vogt, C, Arch. f. Anthropol. II 1867.

Wille, Arch. f. Psych. X.
Wolff, J., Morphol. Beschreibung eines Idioten- und Mikrocephalengehirnes, Frankfurt 1885.

Literatur über Aplasie des Kleinhirnes.

Fischer, Arch. f. Psych. V. Huppert, Arch. f. Psych. VII.
Jäderholm, Nord. med. Ark. I.
Kahler und Pick, Prager Zeitschr. f. Heilk. II 1881, und Berl. klin Wochenschr. 1879.
Meynert, Med. Jahrb. d. Ges. f. Aerzte, Wien 1864.

Pick, A., Prager med. Wochenschr. 1880.

Pierret, Arch. de phys. IV 1871/72.

Literatur über Heterotopie grauer Substanz und über Hirnhypertrophie.

Gelmo, Jahrb. f. Kinderheilk. IV 1860.

Merkel, Virch. Arch. 38. Bd.

Meschede, Allg. Zeitschr. f. Psych. XXI, und Virch. Arch. 56. Bd.

Otto, Ueber Hyperplasie der Hirnrinde in Form von kleinen Geschwülsten an der Oberflüche der Windungen und über Heterotopie grauer Substanz im Nervensysteme, Virch. Arch. 110. Bd. 1887.

Pfleger, Centralbl. f. d. med. Wiss. 1880.

Scoda, Allg. Wiener med. Zeitung 1859.

Simon, Virch. Arch. 58. Bd.

Steiner und Neureutter, Prager Vierteljahrsschr. XX 1863.

Tüngel, Virch. Arch. 16. Bd.

Virchow, Geschwülste III, und sein Arch. 33. Bd. Wagner, E., Arch. d. Heilk. 1861.

§ 112. Die sämmtlichen aufgeführten Missbildungen des Gehirnes können, falls sie nicht Lebensunfähigkeit bedingen und das Individuum sich im Uebrigen weiterentwickelt, zu mehr oder weniger schweren Störungen der Hirnfunction führen. Bei hochgradiger Missbildung bleibt die ganze geistige Entwickelung zurück, und es tritt jener Zustand ein, den man als **Idioti**e bezeichnet. Man kann indessen durchaus keine besondere Missbildung als die ständige anatomische Grundlage der Idiotie ansprechen, es gibt kein besonderes Idiotengehirn. Es können im Gegentheil sowohl eine über den ganzen Gehirnmantel ausgebreitete Entwickelungshemmung, als auch hydropische Erweiterung der Ventrikel, sowie locale Defecte und Verkümmerungen, so z. B. mangelhafte Entwickelung des Hinterhauptlappens, Mikrogyrie etc. mit Idiotie verbunden sein. In anderen Fällen zeigt das Gehirn bei Idiotie anscheinend nur geringfügige und untergeordnete Missbildungen, wie z. B. Heterotopie grauer Hirnsubstanz, Mangel oder Verkümmerung der Corpora candicantia, des Balkens, des Fornix, des Thalamus, der Nervi optici, des Corpus striatum, der Zirbel, der Oliven, Unregelmässigkeit und Unvollkommenheit der Windungen, Asymmetrie der Hemisphären etc., oder auch für unsere Wahrnehmung vollkommen normale Verhältnisse. In noch anderen Fällen hängt die Idiotie mit einer durch Vermehrung des Gliagewebes bedingten Hypertrophie des Gehirnes zusammen. Endlich können auch ischämische und entzündliche Destructionsprocesse in der Hirnrinde zu Idiotie führen. Umgekehrt kommen aber auch Missbildungen, wie die erwähnten, ja sogar noch grössere Defecte vor, ohne dass functionelle Störungen während des Lebens auf dieselben hingewiesen hätten.

Wie der sporadischen Idiotie kommt auch dem Kretinismus keine

besondere Hemmungsbildung des Gehirnes zu.

Der Kretinismus ist eine unter einem unbekannten Miasma sich einstellende Entwickelungsstörung, welche den Gesammtorganismus betrifft und sich namentlich in einer mangelhaften Entwickelung des Skeletes und in unverhältnissmässig starker Entwickelung der Weichtheile

äussert. Dabei besteht oft mehr oder weniger hochgradige Idiotie, jedoch nicht immer. Die Missbildungen des Gehirnes sind dabei eben-

sowenig constante wie bei der Idiotie ohne Kretinismus.

Benedikt hat vor einigen Jahren die Angabe gemacht, dass bei Verbrechern eigenartige Abweichungen der Configuration der Hirnoberfläche vorkommen, und sich dahin ausgesprochen, dass die Verbrecher eine anthropologische Varietät ihres Geschlechtes darstellen.
Es sollten ihre Gehirne eine Thierähnlichkeit besitzen und sich dadurch auszeichnen, dass ihre Furchen untereinander in abnormer Weise
confluiren, also an Stellen, an denen sie normaler Weise unterbrochen
sein sollten, nicht unterbrochen sind.

Diese Anschauung ist nicht haltbar. Abgesehen davon, dass es nicht möglich ist, genau zu definiren, was man unter einem Verbrecher zu verstehen habe, zeigt eine Untersuchung von Gehirnen von nicht straffällig gewesenen Individuen, dass diese Abweichungen vom Win-

dungstypus auch sonst vorkommen (BARDELEBEN).

Das Nämliche gilt für die Abweichungen im Hirnbau und für die Missbildungen, welche man bei Geisteskranken, Epileptikern etc. findet. Sie sind für keinen dieser Zustände charakteristisch und kommen vielfach auch bei Individuen vor, deren Hirnfunctionen normal waren. Nur das Eine kann man sagen, dass nicht nur hochgradige, sondern auch geringfügige Missbildungen des Gehirnes häufiger bei Individuen getroffen werden, deren geistige Thätigkeit irgendwelche Abweichungen von der Norm zeigte, als bei solchen, bei welchen sie normal war. So ist z. B. die Heterotopie grauer Substanz hauptsächlich bei Geisteskranken, Idioten und Epileptikern gefunden worden, und bei progressiver Paralyse kommen zuweilen neben den für den Process charakteristischen Rindenerkrankungen noch verschiedene Missbildungen vor.

Sitzen Defecte an Stellen, wo erfahrungsgemäss Centren für bestimmte Functionen liegen, oder wo Leitungsbahnen durchtreten, so kann nicht nur der Intellect in mangelhafter Weise sich entwickeln, sondern es können auch locale Störungen der motorischen, sensiblen und sensorischen Functionen, z. B. motorische und sensible oder sensorische

Lähmungen, vorhanden sein.

Literatur über Gehirnmissbildungen bei Idiotie und Kretinismus und bei Verbrechern.

Bardeleben, Dtsch. med. Wochenschr. 1883.

Benedikt, Anatom. Studien an Verbrechergehirnen, Wien 1879, und Centralbl. f. d. med. Wiss. 1880.

Binswanger, Virch. Arch. 87. Bd.

Flesch, Sitzungsber. d. phys.-med. Gesellsch. zu Würzburg 1881, Untersuchungen über Verbrechergehirne, Würzburg 1882, und Arch. f. Psych. XVI 1885.

Harvouet, Arch. de phys. IV 1884.

Klebs, Studien über die Verbreitung des Kretinismus in Oesterreich, Prag 1877.

Lombroso, Der Verbrecher in anthropologischer, ürztlicher und juristischer Beziehung, übers.
v. O. Fränkel, Hamburg 1887.

Petrina, Zeitschr. f. Heilk. II.

Rösch, Unters. üb. d. Kretinismus in Württemberg, 1844.

Virchow, Ges. Abhandl., Frankfurt 1856.

2. Störungen der Circulation. Oedem und Ventrikelhydrops. Atrophie des Grosshirnes und des Kleinhirnes.

§ 113. Der Blutgehalt des Gehirnes und seiner Häute schwankt schon unter normalen Verhältnissen in erheblichem Maasse und ist zur

Zeit gesteigerter Function grösser als in Zeiten der Ruhe.

Locale stärkere Füllung eines Gefässbezirkes bewirkt ein Abströmen der perivasculär gelegenen Lymphe und der Subarachnoidal- und Ventrikelflüssigkeit nach anderen Gebieten. Bei allgemeiner Hyperämie kann durch Abfluss der Cerebrospinalflüssigkeit in die Lymphgefässe des Kopfes, Halses und Rumpfes, sowie nach den venösen Gefässen der Dura Raum geschaffen werden.

Eine pathologische congestive Hyperämie stellt sich im Gehirn dann ein, wenn entweder die Herzthätigkeit in abnormer Weise gesteigert wird, oder wenn die Widerstände in den zuführenden Arterienstämmen, oder in den kleinen Arterien der Meningen und der Hirn-

substanz sich veringern.

In den letztgenannten Fällen kann die Hyperämie eine local be-

schränkte sein.

Allgemeine Stauungshyperämie stellt sich ein, wenn der Abfluss des Blutes aus der Schädelhöhle und dem Wirbelkanal, z.B. durch Herzfehler oder Lungenleiden, behindert ist.

Locale Stauungen werden durch intracranielle Gefässthrombosen, Tumoren und Exsudate, welche auf Venen drücken, etc. verursacht. Die Hyperämie macht sich am auffälligsten an den Meningen gel-

Die Hyperämie macht sich am auffälligsten an den Meningen geltend, deren Gefässe dabei mehr oder weniger prall mit Blut erfüllt sind und bei der Durchsichtigkeit der weichen Hirnhäute sich bis in die kleinsten Zweige verfolgen lassen. Es ist indessen zu bemerken, dass der Befund nach dem Tode die während des Lebens vorhandenen Zustände nur sehr unvollkommen wiedergibt, indem das Blut bei Eintritt des Todes zum Theil aus dem Schädelraum abfliessen kann und innerhalb der genannten Höhlen selbst nach den am tiefsten gelegenen Theilen sich senkt.

Hyperämie der weissen Substanz lässt sich nach dem Tode nur an einer starken Füllung der kleinen Venen erkennen, welche auf einem Durchschnitt ihr Blut in Form von Blutstropfen verschiedener Grösse entleeren. Eine durch Capillarfüllung bedingte diffuse Injectionsröthe kommt nach einfacher Hyperämie nur sehr selten vor, indem die Capillaren nach dem Tode innerhalb des erstarrenden Markes ihr Blut theilweise verlieren, und die rothe Farbe des Blutes durch das undurchsichtige weisse Mark verdeckt wird.

In der grauen Substanz können sowohl die Venenstämmchen, als auch die Capillaren mit Blut gefüllt sein und letztere durch ihre Füllung eine diffuse oder fleckige Röthung der grauen Substanz be-

dingen.

Die Anämie des Gehirnes ist ausgezeichnet durch eine geringe Füllung der arteriellen und venösen Gefässe der weichen Häute, sowie durch Blässe der grauen Substanz. In der weissen Substanz erscheinen auf der Schnittfläche wenige und kleine oder wohl auch gar keine Blutstropfen.

Die Anämie kann zunächst Theilerscheinung einer allgemeinen Anämie, sowie auch die Folge einer pathologischen Hyperämie anderer Organe und Körpertheile (collaterale Anämie) sein. Weiterhin wird sie auch durch Krampf, Wandverdickung, überhaupt durch Verengerung der zuführenden Arterien oder durch Veränderungen in der Schädelhöhle, welche den Zufluss des Blutes hemmen, herbeigeführt. In letzterem Sinne wirken alle Momente, welche den Raum in der genannten Höhle beengen, so z. B. Exsudatansammlung in den Subarachnoidalräumen, Ventrikelhydrops, Geschwülste, Blutextravasate im Subduralraum oder im Gehirn etc.

Stellt sich in Folge von Circulationsstörungen oder von Veränderungen der Gefässwände eine stärkere Ausschwitzung von Flüssigkeit aus den Gefässen ein, die nicht durch einen entsprechend gesteigerten Lymphstrom entfernt wird, so kommt es zu einem **Oedem des Gehirnes**, ein Zustand, bei welchem das Gehirn, an Schnitten untersucht, eine feuchte und glänzende Schnittfläche zeigt und namentlich aus den erweiterten adventitiellen Lymphräumen in der Umgebung der Gefässe Flüssigkeit

an die Oberfläche treten lässt.

Allgemeine Stauungsödeme können sich bei Erlahmung der Herzthätigkeit, sowie bei Behinderung des Kreislaufs in der Lunge und nach Thrombosen der Sinus der Dura mater einstellen. Locale Stauungsödeme stellen sich häufig in der Umgebung von Geschwül-

sten, hämorrhagischen Herden, thrombosirten Venen etc. ein.

Hydrämische Oedeme kommen namentlich bei Nephritis vor. Das ganze Gehirn betreffende entzündliche Oedeme treten namentlich als Folgezustände von Allgemeininfectionen auf; nur über einen mehr oder minder grossen Abschnitt des Gehirnes sich verbreitend, sind sie häufige Begleit- und Folgeerscheinungen von Herdentzündungen, Herderweichungen, Blutungen und Geschwulstbildungen. Nach der Ansicht verschiedener Autoren sollen auch starke Congestionen nach dem Gehirn, welche den Druck im Schädelraum erhöhen und dadurch eine Compression der Venen bedingen, Oedem zur Folge haben können, namentlich bei Kindern.

Findet bei Stauungen oder Entzündungen, welche die Plexus der Ventrikel betreffen, eine stärkere Flüssigkeitsansammlung in den Ventrikeln des Gehirnes statt, so kommt es zu einem Zustand, der als erworbener Hydrocephalus internus oder als erworbener Hydrops ventriculorum bezeichnet wird und wie der congenitale Hydrocephalus durch eine mehr oder minder erhebliche Erweiterung der betreffenden Ventrikel charakterisirt ist. In acuter Weise auftretend, ist er meist die Folge von Entzündungsprocessen, die chronische Form hängt dagegen vornehmlich von Stauungen ab und wird sehr häufig durch Tumoren, welche den Abfluss des venösen Blutes aus den Ventrikeln hindern, verursacht.

Am häufigsten ist der acute und der chronische Hydrops der Seitenventrikel, doch gehören auch durch Flüssigkeitsansammlung bedingte Erweiterungen des vierten Ventrikels nicht zu den Seltenheiten.

Sowohl der durch Stauung bedingte als der entzündliche Ventrikelhydrops hat eine mehr oder minder erhebliche Compression der Hirnsubstanz zur Folge und führt danach zur Abplattung der von der Compression betroffenen Windungen des Gehirnes. Bei starkem Ventrikelhydrops werden die Windungen ganz platt; zugleich wird auch die Subarachnoidalflüssigkeit verdrängt, so dass die Oberfläche der Hirnhäute trocken erscheint und man auch die Sulci kaum mehr angedeutet findet. Oft wird auch noch das Blut der pialen Ge-

fässe grossentheils ausgepresst, so dass nur noch ein Theil der in den

Furchen gelegenen Gefässe Blut enthält.

Erweiterung der Ventrikel kann auch dadurch zu Stande kommen, dass die Gehirnsubstanz an Masse verliert und an Stelle des schwindenden Gehirnes der sich vermehrende Ventrikelinhalt den frei werdenden Raum einnimmt. Man bezeichnet einen solchen Zustand als Hydrops ventrieulorum ex vacuo. Die Abplattung der Hirnoberfläche fehlt bei dieser Form des Ventrikelhydrops.

Literatur über die Circulation in der Schädelhöhle und deren Störungen.

Ackermann, Virch. Arch. 15. Bd.

Althann, Beiträge zur Physiol. und Pathologie der Circulation, Dorpat 1871.

Bergmann, Die Lehre v. d. Kopfverletzungen, Deutsche Chir. Lief. 30, und Ueber den Hirndruck, Arch. f. klin. Chir. XXXII 1885.

Jolly, F., Untersuchungen über den Gehirndruck und die Blutbewegung im Schüdel, Würzburg 1871.

Leyden, Ueber Hirndruck und Hirnbewegungen, Virch. Arch. 37. Bd.

Mosso, Kreislauf des Blutes im Gehirn, Leipzig 1881.

Nothnagel, v. Ziemssen's Handb. der spec. Pathol. XI.

Pagenstecher, E., Experim. Stud. über Gehirndruck, Heidelberg 1871.

§ 114. Allgemeine oder wenigstens über einen grossen Theil sich erstreckende Atrophie des Gehirnes ist zunächst eine Erscheinung des hohen Alters, erreicht indessen hierbei nur selten einen so hohen Grad, dass die Masse des Gehirnes bedeutend vermindert ist. Immerhin kommen Fälle vor, in denen das Gehirn sehr erheblich verkleinert, die Windungen stark verschmälert und die Sulci verbreitert sind. Die Abnahme der Hirnmasse beruht auf einem Schwunde der nervösen Substanz, und zwar sowohl der markhaltigen Nervenfasern als auch der Ganglienzellen, und es betrifft diese Abnahme sowohl die Rinde als auch die Marklager.

Bei geringem Grade der Atrophie erscheint die Hirnsubstanz makroskopisch nicht verändert, bei hochgradiger Atrophie lässt sich zuweilen eine Erweiterung der perivasculären Lymphräume erkennen, so dass die Gefässe in weiten Lücken stecken, mitunter sieht man gleichzeitig da und dort auch kleinste Erweichungsherde (vergl. § 115) und bezeichnet alsdann diese Zustände des Gehirnes gern als État criblé. Der durch die Schrumpfung des Gehirnes frei gewordene Raum wird im Uebrigen meist durch Flüssigkeitsansammlung in den Subarachnoidalräumen (Hydrops meningeus ex vacuo), zum Theil auch durch Erweiterung der Ventrikel (Hydrops ventriculorum ex vacuo) ausgefüllt. Die senile Atrophie des Gehirnes ist theils eine active, theils eine passive, kann also sowohl von einem allmählichen Ableben der Ganglienzellen und Nervenfasern als auch von einem Rückgang der Ernährung abhängen. Letzteres spielt bei hochgradiger Atrophie wohl immer eine wichtige Rolle und hängt theils von einer allgemeinen Abnahme der Ernährung, theils von örtlichen, durch Gefässverengerungen (vergl. § 115) bedingten Circulationsstörungen ab.

In früheren Lebensperioden, in der Zeit des Mannesalters oder der Jugend auftretende Atrophieen sind wohl zum grossen Theil auf Störungen der Ernährung zurückzuführen, doch ist hervorzuheben, dass in der Aetiologie dieser Zustände auch die Erblichkeit eine Rolle spielt.

Eine prämature Degeneration und Atrophie der Nervenfasern und der Ganglienzellen des Gehirns lässt sich am häufigsten bei jener Krankheit nachweisen, welche als progressive Paralyse oder als Dementia paralytica bezeichnet wird, eine durch Abnahme der Intelligenz, Störungen des Gemüthes und durch das Auftreten von Wahnideen gekennzeichnete Krankheit, deren Entstehung theils auf ererbte Disposition zu psychopathischen Zuständen, theils auf schädliche Einflüsse, wie sie während des Lebens durch übermässige geistige Anstrengung, starke Gemüthsbewegung, Alkoholismus, infectiöse Krankheiten, besonders Syphilis, sodann auch durch traumatische Einwirkungen gegeben sind, zurückgeführt werden kann. Sie ist ferner auch ein Befund, der sich in einzelnen Fällen von Tabes (Jendrassik), von langdauernder Epilepsie (Zacher), von Verrücktheit etc. erheben lässt.

Nach Untersuchungen von Tuczek, Zacher, Friedmann und Anderen schwinden bei progressiver Paralyse vornehmlich markhaltige Nervenfasern, und zwar sowohl der Hirnrinde als auch der Marklager,

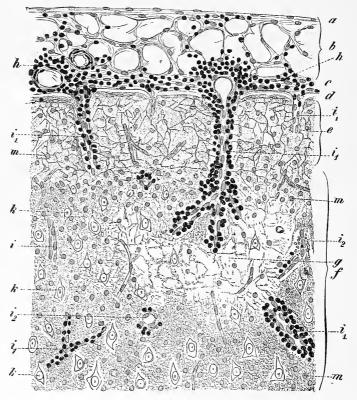

Fig. 175. Atrophie der Hirnrinde bei progressiver Paralyse. α Arachnoidea. b Subarachnoidalgewebe. c Pia mater. d Aeusserste feinfaserige Schicht. e Zellarme Schicht der äusseren Hauptschicht. Die Ganglienzellen sind innerhalb derselben geschwunden, und es sind zahlreiche sternförmige Figuren glänzender Fasern sichtbar. f Zellreiche Schicht. Innerhalb derselben sind bei g die Ganglienzellen geschwunden und das Gewebe auf ein zartes Netzwerk reducirt. h Zellige Infiltration der Pia. i Unveränderte Blutgefässe. i_1 Blutgefässe, deren Pialscheide mit Rundzellen infiltrit ist. i_2 Blutgefässe, deren Pialscheide Rundzellen und Pigment enthält. k Ganglienzellen der zellreichen Schicht. m Gliazellen. In Müller'scher Flüssigkeit und Alkohol gehärtetes, mit Alaunkarmin und karminsaurem Ammoniak gefärbtes, in Kanadabalsam eingeschlossenes Präparat. Vergr. 150.

sodann aber auch Ganglienzellen der Hirnrinde (Fig. 175fg), und es können diese beiden Veränderungen eine so bedeutende Atrophie bedingen, dass das Gehirn erheblich an Masse verliert und seine Gyri schmal, die Sulci dagegen weit werden. Im Rückenmark können sowohl die Pyramidenbahnen als auch die Hinterstränge degenerative Veränderungen zeigen.

Bei sehr hochgradiger Atrophie (Fig. 175) ist sowohl in der zellarmen (e) als in der zellreichen Schicht (f) die Zahl der Ganglienzellen vermindert, und es können dieselben in grösseren oder kleineren Bezirken (g) ganz geschwunden sein, so dass das Gewebe in Kanadabalsampräparaten wie durchbrochen und durchlöchert aussieht.

gradiger Atrophie kann das Hirngewicht unter 1000 g sinken. Die Atrophie der nervösen Bestandtheile zeigt bei progressiver Paralyse keine typische Vertheilung (Zacher, Fischl) und kann innerhalb einer Windung wechseln, doch pflegt das Stirnhirn, der Gyrus fornicatus und die Insel vorwiegend von der Atrophie betroffen zu werden (Tuczek). Bei Tabes sollen namentlich die unteren und hinteren Hirntheile atrophische Stellen zeigen (Jendrássik). Die Ganglienzellen sollen nach den Angaben der Autoren durch einfachen Schwund, durch pigmentöse Degeneration, hyaline Entartung oder Sklerose, durch Vacuolenbildung, durch Aufquellung etc. zu Grunde gehen, doch sind manche von den beschriebenen Veränderungen wohl durch die Härtung der betreffenden Gehirne bedingt gewesen. Am häufigsten dürften wohl einfache Atrophie und fettige Degeneration vorkommen, und sie lassen sich mitunter auch in Fällen nachweisen, in denen das Gehirn für die makrosko-

pische Besichtigung normal ist.

Von den Veränderungen, welche den Schwund der nervösen Bestandtheile begleiten, sind Anhäufungen von Leukocyten (Fig. 175 i₁) sowie von rothen Blutkörperchen und gelben Pigmentkörnern (i2) in den adventitiellen Lymphräumen der Gefässe der Hirnrinde, zuweilen auch der Markmasse des Gehirnes und auch des Rückenmarkes, ferner auch entsprechende Zellanhäufungen in der Pia mater (ch), die theils perivasculär, theils mehr diffus verbreitet liegen, hervorzuheben und sie erhalten in manchen Fällen eine solche Ausbreitung, dass sie von allen Veränderungen am meisten in die Augen fallen und danach auch Veranlassung gegeben haben, den ganzen Process als eine chronische Meningo-encephalitis zu bezeichnen. Es ist indessen hervorzuheben, dass die Erscheinungen der progressiven Paralyse bestehen können, ohne dass man danach ein Meningitis findet, und es legen Fälle ausgesprochener Degeneration der nervösen Bestandtheile mit sehr geringfügigen entzündlichen Infiltrationen den Gedanken nahe, in der Entzündung entweder eine secundäre oder eine den Degenerationsprocess nur begleitende Erscheinung, die auch fehlen kann, zu sehen und das Wesentliche der Affection in den Degenerationsvorgängen zu suchen, deren Ursachen, wie bereits angeführt, wahrscheinlich in verschiedenen Momenten gegeben sein können.

Von sonstigen Veränderungen sind noch Wucherungen, sowie auch Verfettungen und hyaline Entartungen der Gefässwände, ferner auch Zunahme des Stützgewebes zu nennen, indem das letztere oft in Form eines eigenartigen Netzwerks (e) auffallend deutlich hervortritt. Es ist dies zunächst darauf zurückzuführen, dass das Gliagewebe nach dem Untergang der nervösen Bestandtheile deutlicher hervortritt, doch scheint es in einzelnen Fällen auch zu einer Wucherung der Gliazellen

zu kommen. Die mehrfach gemachten Angaben, dass auch Ganglien-

zellen wuchern, sind dagegen wohl irrige.

Bei Atrophie des Grosshirnes pflegt das Kleinhirn nicht erkennbar betheiligt zu sein; es kommen dagegen Fälle zur anatomischen Untersuchung, bei denen die ganze Masse des Kleinhirnes oder auch nur ein Lappen oder der Wurm oder Theile dieser mehr oder minder stark verkleinert sind, und es kann das Kleinhirn nur noch etwa die Grösse einer Meist ist dabei die Masse des Kleinhirnes auffallend Wallnuss zeigen. derb, auf dem Durchschnitt erscheinen sowohl die Rinde als die Markleisten verschmälert, namentlich aber erstere. Die mikroskopische Untersuchung ergibt, dass namentlich die äusserste, die moleculäre Schicht (Fig. 176 a) der Rinde stark verschmälert (a_1) ist, dass ferner auch die Purkinje'schen Zellen (d) und die Zwischenschicht (b) fehlen, und dass auch die zellreiche Körnerschicht (c) durch Schwund ihrer Zellen und Nervenfasern zu einem schmalen Zellsaum (c_1) zusammengeschrumpft ist. Da bei diesen Zuständen Veränderungen an der Pia und den Gefässen, welche auf stattgehabte Circulations- und Ernährungsstörungen hinweisen, fehlen, da ferner meist auch degenerative Veränderungen an den vorhandenen Zellen nicht nachweisbar sind, so dürfte es sich wohl



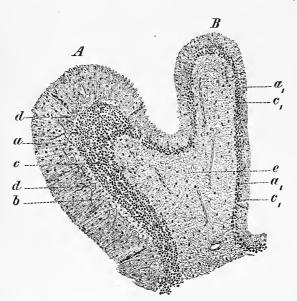

meistens um eine Hypoplasie, um eine mangelhafte Ausbildung des Kleinhirnes handeln.

Fig. 176. Atrophie der Rinde des Kleinhirnes eines in einem epileptischen Anfall gestorbenen Mannes von 25 Jahren. A normale, B atrophische Windung. a Normale, a1 atrophische äussere Schicht. b Normale Zwischenschicht. c Normale, c_1 atrophische Körnerschicht. d Purkinjesche Zellen. e Marksubstanz. In MÜLLER'scher Flüssigkeit und Alkohol gehärtetes, in Hämatoxylin und Karmin gefärbtes und in Kanadabalsam eingelegtes Präparat. Vergr. 25.

Literatur über den histologischen Bau des Centralnervensystems.

Herzog Karl Theodor v. Bayern, Virch. Arch. 69. Bd.

Brandts, Beitr. z. Entwickelungsgesch. der Hirnrinde, I.-D. Freiburg 1884.

Boll, Arch. f. Psych. IV 1873.

Deiters, Untersuch. üb. Gehirn und Rückenmark, Braunschweig 1865. Emminghaus, Arch. f. Psych. XVII 1886.

Ewald und Kühne, Verhandl. der natur-histor. med. Vereines zu Heidelberg I. Bd.

Friedmann, Jahrbücher f. Psych. 1883.

Frommann, Normale und pathol. Histologie der Nervencentren, Sitzber. der Jenaischen Gesellsch. f. Med. und Naturw. 1883.

Giercke, Die Stützsubstanz des Nervensystems, Arch. f. mikrosk. Anat. XXVI 1885.

Golgi, Arch. ital. de biol. III u. IV, u. Sulla fina anatomia degli organi centrali, Milano 1886.

Jastrowitz, Arch. f. Psych. II u. III.

Koneff, Zur Kenntniss der Nervenzellen, 1.-D. Bern 1886.

Lowe, Arch. f. Psych. VII 1877.

Meynert, Bau der Grosshirnrinde, Neuwied 1869.

Ranvier, Comptes rend. T. 77 1873.

Schopfhagen, Jahrb. f. Psychiatrie III 1881.

Schwalbe, Handb. der Augenheilk. von v. Gröfe und Sämisch I. Bd., und Lehrb. der Neurologie, Leipzig 1880.

Stieda, Zeitschr. f. wissensch. Zoologie XVIII, XIX, XX, XXIII u. XXV.

Literatur über die Anatomie und Aetiologie der progressiven Paralyse und über Hirnatrophie.

Cramer, Faserschwund im Grosshirn, Centralbl. f. allg. Path. u. path. Anat. I 1890.

Emminghaus, Arch. f. Psychiatrie XVII 1886.

Fischl, Die progressive Paralyse, Zeitschr. f. Heilk. IX, Prag 1888.

Friedmann, Einiges über Degenerationsprocesse im Hemisphärenmark, Neurol. Centralbl. 1887, und Nochmals über Degenerationsprocesse im Hemisphärenmark, vorzüglich bei der progressiven Paralyse, ib. 1887.

Greiff, Arch. f. Psych. XIV.

Hartmann, Geistesstörungen nach Kopfverletzungen, Arch. f. Psych. XVI 1885. Kast, Zur Anatomie der cerebralen Kinderlähmung, Arch. f. Psych. XVIII 1887.

Kräpelin, Arch. f. Psych. XV.

Lubimoff, Virch. Arch. 55. Bd, u. Arch. f. Psych. 1874.

Mendel, Die progressive Paralyse der Irren, Berlin 1880, Berliner klin. Wochenschr. 1882, und Neurol. Centralbl. 1883.

Meschede, Virch. Arch. 34. u. 56. Bd.

Meynert, Vierteljahresschr. f. Psych. 1868. Mierzejewsky, Études sur les lésions cérébrales dans la paralysie générale, Paris 1875, und Arch. de physiol. 1876.

Rieger, Statistische Untersuch. über den Zusammenhang zwischen Syphilis und progressiver Paralyse, Schmidt's Jahrbücher CCX 1886.

Schüle, Allg. Zeitschr. f. Psych. XXV.

Schultze, Arch. f. Psych. XI.

Selvili, Zur pathol. Anat. d. Dement. paralytica, In.-Diss. Zürich 1876.

Simon, Arch. f. Psych. II.

Sioli, Directe Vererbung von Geistcskrankheiten, Arch. f. Psych. XVI 1885.

Tigges, Allg. Zeitschr. f. Psych. XX.

Tuczek, Beitrüge zur pathol. Anat. der Dementica paralytica, Berlin 1884, und Neuroloy. Centralbl. 1882-84.

Voisin, Traité de la paralysie gén. des aliénés, Paris 1879. Westphal, Arch. f. Psych. I. Zacher, Arch. f. Psych. XIII, XIV, XV. u. XVIII.

Literatur über Rückenmarksbefunde bei progressiver Paralyse.

Magnan, Gaz. des hôp. 1876 Nr. 14.

Türck, Sitzungsber. d. math.phys. Kl. d. Wiener Akad. 51., 52. u. 56. Bd.

Westphal, Virch. Arch. 39. u. 40. Bd.

Literatur über die Structur der Kleinhirnrinde und über Kleinhirnatrophie.

Bischoff, Arch. f. Psych. XII.

Clapton, Edw., Transact. of the Pathol. Soc. 1871 XII.

Denissenko, Arch. f. mikr. Anat. XIV.

Fischer, Arch. f. Psych. V.

Golgi, l. c.

Hitzig, v. Ziemssen's Handb. der spec. Pathologie.

Huppert, Arch. f. Psych. VII.

Meyer, Ueber Faserschwund in der Kleinhirnrinde, Arch. f. Psych. XXI 1889.

Meynert, Med. Jahrb. d. Ges. d. Aerzte in Wien 1864. Obersteiner, Allg. Zeitschr. f. Psych. 27. Bd., u. Biolog. Centralbl. III 1883.

Otto, Arch. f. Psych. IV.

Pierret, Arch. de phys. IV 1871-72.

Schultze, Ueber einen Fall von Kleinhirnschwund, Virch. Arch. 108. Bd. 1887.

3. Herddegenerationen und Herdentzündungen. Ischämische Hirnerweichung und Blutungen. Traumatische,
hämatogene und fortgeleitete Encephalitis.
Hirnabscess.

§ 115. Herddegenerationen des Gehirnes sind am häufigsten die Folgen von localer Anämie, und von Blutungen, können indessen auch durch andere Circulationsstörungen, durch traumatische Einwirkungen und Entzündungen sowie durch Compression bedingt sein. Verschiedene Nervenbahnen des Gehirnes verfallen auch der Degeneration, wenn die zugehörigen Centren zerstört So degeneriren z. B. nach Zerstörung der psychomotorischen Centren der Hirnrinde die nach dem Rückenmark ziehenden Pyramidenstrangbahnen; nach Hosch und v. Monakow kann nach Zerstörung der Opticuscentren eine descendirende Atrophie der Opticusbahn eintreten. Werden die von dem Hirnstamme abgehenden Nerven frühzeitig herausgeschnitten oder deren Endorgane zerstört oder abgetragen (Gud-DEN), so stellt sich in den entsprechenden sensiblen oder motorischen Kernen eine Atrophie ein (vergl. § 96). Nach Verlust des Auges im postembryonalen Leben atrophirt beim Menschen der entsprechende Opticus und nach einiger Zeit auch die dem betreffenden Opticus angehörenden Faserbündel des Tractus und es soll nach langjähriger Erblindung die Atrophie auch in den Occipitallappen aufsteigen.

Herdentzündungen des Gehirnes sind theils hämatogenen, theils traumatischen Ursprungs, theils Folgezustände von Infectionen und Ent-

zündungen der bindegewebigen und knöchernen Hüllen.

Bei acutem Untergang der Ganglienzellen, wie er namentlich in der Umgebung von Entzündungsherden sowie nach Quetschung und bei anämischer und hämorrhagischer Erweichung etc. sich einstellt, erfahren die Ganglienzellen (Fig. 177 c) häufig eine Aufquellung (a),

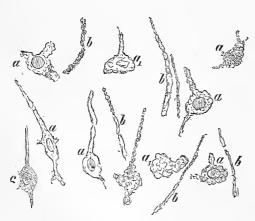

Fig. 177. Degenerirte und in Zerfall begriffene Nervenzellen und Nervenfasern der Hirnrinde aus der Umgebung eines 8 Tage alten encephalitischen Herdes. a Gequollene glasige Ganglienzellen mit gequollenen und zum Theil bereits zerklüfteten Fortsätzen. a_1 Blasse, in scholliger Zerklüftung begriffene, kernlos gewordene Ganglienzellen mit unregelmässigem höckerigem Contour. a_2 Ganz von Fetttröpfchen durchsetzte Ganglienzellen. b Gequollene und in Zerklüftung und körnigem Zerfall begriffene Axen-cylinder. c Normale Ganglienzellen. Nach einem in MÜLLER'scher Flüssigkeit macerirten und nachher zerzupften Präparat gezeichnet. Vergr. 300.

werden blass, glasig, wobei auch ihre Fortsätze anschwellen und hyalin werden. Zuweilen bilden sich Vacuolen. Die Kerne pflegen dabei ebenfalls aufzuquellen. Nach kurzer Zeit stellt sich eine Zerklüftung und Auflösung der Zellen (a_1) ein, während gleichzeitig auch der Kern verschwindet.

Neben der Aufquellung und scholligen Zerklüftung kann sich auch eine Verfettung (a_2) der Ganglienzellen einstellen. Häufiger kommt sie indessen unter Verhältnissen vor, bei denen länger andauernde oder häufig sich wiederholende Störungen der Circulation eine mangelhafte

Ernährung der Ganglienzellen herbeiführen.

Sterben die Ganglienzellen aus irgend einem Grunde, z. B. in Folge von Entzündung oder von Anämie oder von Erschütterung ab und werden sie nicht sofort aufgelöst, so kann unter Umständen eine Verkalkung derselben (Fig. 178) eintreten, wobei sie mit Kalkkrümelchen und Kalkkügelchen dicht erfüllt werden. Friedländer hat schon 13 Tage nach einem Trauma verkalkte Ganglienzellen gefunden. Bei chronischen

Erkrankungsprocessen können endlich die Ganglienzellen eine eigenartig homogene, wachsartig glänzende Beschaffenheit annehmen, eine Veränderung, die man wohl auch als Sklerose der Ganglienzellen bezeichnet hat.



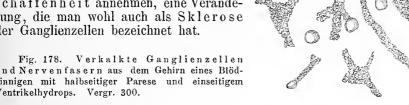

und Nervenfasern aus dem Gehirn eines Blöd-sinnigen mit halbseitiger Parese und einseitigem Ventrikelhydrops. Vergr. 300.

Gehen Nervenfasern zu Grunde, so pflegt das Myelin in Tropfen zu gerinnen (vergl. § 97 Fig. 146 pag. 279), die zerfallen und sich in Fett-tröpfchen umwandeln und man pflegt danach den Process als fettige Degeneration zu bezeichnen. Die Axencylinder werden häufig hyalin, quellen auf, erhalten Varicositäten und zerfallen bald rascher, bald langsamer in Trümmer, die sich auflösen. Die im Gebiete des Degenerationsherdes gelegenen Gliazellen sowie die Gefässe gehen bald ebenfalls zu Grunde oder erleiden wenigstens degenerative Veränderungen, namentlich fettige Entartungen, bald erhalten sie sich intact und können alsdann Wucherungen eingehen.

Man kann es als allgemein gültige Regel aufstellen, dass die aus dem degenerirten und abgestorbenen Gewebe entstandenen Zerfallsmassen bald rascher, bald langsamer resorbirt werden. Ein Theil derselben wird an Ort und Stelle aufgelöst und in Lösung resorbirt; andere Trümmer können auch als solche in die Lymphbahnen aufgenommen werden, doch geschieht dies meist nicht frei, sondern innerhalb von Zellen, die in Zerfallsherden stets nach einiger Zeit erscheinen, wahrscheinlich aus den Gefässen, vielleicht auch von den Bindegewebszellen stammen und vermöge ihrer Bewegungsfähigkeit die Zerfallsproducte, namentlich die Fetttropfen in sich aufnehmen, so dass sich nunmehr Fettkörnchenkugeln (Fig. 179 $h\ h_1\ h_2$) bilden. Solange noch reichliche Mengen von Zerfallsproducten im Gewebe liegen, fehlen diese Körnchenzellen wohl niemals, und es häufen sich dieselben in späteren Stadien des Processes namentlich in den Lymphbahnen, also in den adventitiellen Scheiden der Blutgefässe (Fig. 179 c) an, indem sie auf diesem Wege die Zerfallsproducte entfernen, um sie weiterhin zu zerstören. Enthalten Degenerationsherde ausgetretenes Blut, so bilden sich auch Pigmentkörnchenzellen (h_3) .

Geht innerhalb eines Degenerationsherdes nur die nervöse Substanz verloren, während die Gefässe und die Gliazellen sich erhalten, so be-

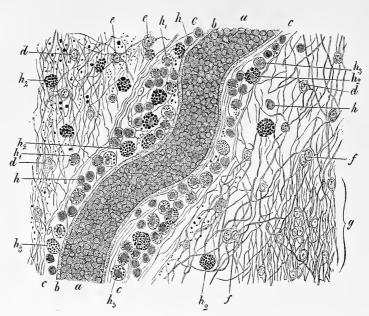

Fig. 179. Zerzupfungspräparat aus einem Degenerationsherd des Gehirnes mit hypertrophischem Gliagewebe. a Blutgefäss mit Blut. b Media. c Adventitielle Lymphscheide. d Unveränderte Gliazellen. e Verfettete Gliazellen. f Zweikernige Gliazellen. g Sklerotisch aussehendes Gewebe. h Rundzellen. h_1 Rundzellen mit einzelnen Fetttröpfchen. h_2 Fettkörnchenkugeln. h_3 Pigmentkörnchenkugeln. Mit Osmiumsäure behandeltes Präparat. Vergr. 200.

steht das Gewebe alsdann noch aus einem Gewebenetzwerk von Gefässen (Fig. 180 c c_1), innerhalb welchem die Gliazellen in ziemlich gleichmässiger Vertheilung liegen (b_1) und, durch ihre Fortsätze untereinander in Verbindung tretend, ein feines Maschenwerk bilden, dessen Lücken statt der Nervenfasern (a) resp. der Ganglienzellen Flüssigkeit, sowie mehr oder minder zahlreiche Leukocyten (d) und Fettkörnchenzellen (e) enthalten.

Die bindegewebigen Scheiden der im Gebiete der Degeneration gelegenen Gefässe (Fig. 180 c_1) pflegen schon frühzeitig in Wucherung zu gerathen und können im Laufe der Zeit niehr oder weniger reichliches, oft ziemlich dichtes Bindegewebe, das in seinen Maschenräumen noch lange

Zeit Körnchenzellen beherbergt, bilden.

Zuweilen wuchern auch die Gliazellen, so dass sich ein dichter Faserfilz aus Gliagewebe (Fig. 179 g) bildet, doch geschieht dies meist nur in geringen Umfang und fehlt in vielen Fällen von Hirnerweichung ganz.

Solange ein Degenerationsherd zerfallendes Myelin und Fettkörnchenkugeln enthält, sieht er weiss aus und ist zugleich weicher als die Umgebung oder stellt eine weisse, trübe, in einem feinen Maschenwerk eingeschlossene Flüssigkeit dar. Man bezeichnet ihn danach als weissen Degenerations- oder Erweichungsherd. Sind die fettigen Zerfallsmassen resorbirt, so wird die Flüssigkeit mehr und mehr klar. Bleibt dabei ein Zusammensinken des umliegenden Gewebes aus, so bildet sich eine mit klarer oder leicht getrübter Flüssigkeit gefüllte Cyste, welche von einem zarten Netzwerk von Gefässen durchzogen wird.

Sinkt dagegen das Gewebe zusammen und stellt sich eine Wucherung des perivasculären Bindegewebes und des Gliagewebes ein, so bildet sich ein derbes Gewebe, welches als Narbe bezeichnet werden kann.

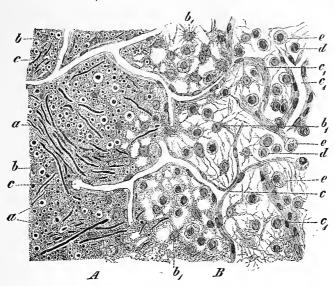

Fig. 180. Schnitt aus dem Rande eines en cephalomalacischen Erweichungsherdes. A Normale, B degenerirte Hirnsubstanz. a Nervenfasern verschiedener Dicke, theils quer durchschnitten, theils in der Ebene des Schnittes verlaufend. b Gliazellen innerhalb des normalen Hirngewebes. b_1 Gliazellen in der Degenerationszone. c Blutgefässe c_1 Blutgefässe mit verdickter Bindegewebsscheide. d Aus den Gefässen ausgetretene unveränderte farblose Blutkörperchen. e Fettkörnchenzellen, welche ihr Fett durch die Behandlung des Schnittes mit Alkohol und Nelkenöl verloren haben. In Müller'scher Flüssigkeit gehärtetes, mit Hämatoxylin und Karmin gefärbtes, in Kanadabalsam eingelegtes Präparat. Vergr. 250.

Im Verlaufe degenerativer Processe treten nicht selten die schon normaler Weise in der Hirnsubstanz vorkommenden Corpora amylacea in vermehrter Zahl auf.

Eine Regeneration nervöser Bestandtheile des Hirnes scheint beim Menschen nicht vorzukommen. Sind irgendwo Ganglienzellen mit den ihnen zugehörenden Nervenbahnen verloren gegangen, so kann eine Wiederherstellung der gestörten Function nur dadurch herbeigeführt werden, dass andere gleichwerthige Bahnen und Centren vicariirend eintreten.

Ob bei Individuen, welchen Glieder im späteren Leben abgesetzt wurden, die entsprechenden Centren der Hirnrinde atrophisch werden, erscheint fraglich. Sander (Centralbl. f. d. med. Wiss. 1875), Luys (Gaz. des hôp. 1876), Bourdon (Rech. clin. sur l. centr. mot. des memb., Paris 1887, und Bull. de l'Acad. de méd. XII 1883) und Andere machen zwar die Angabe, dass sie eine entsprechende Rindenatrophie gefunden hätten, doch erscheinen ihre Angaben nicht sicher, da die Breite der Windungen schon normal erheblich schwankt. Charcot, Ferrier u. A. haben umsonst danach gesucht. Bei angeborenen Defecten der Extremitäten sollen nach Davida (Virch. Arch. 88. Bd.) und Edinger (Virch. Arch. 89. Bd.) sowohl die Rückenmarkswurzeln als auch die entsprechende graue Substanz und

die Seitenstränge des Rückenmarkes, nach Gowers und Edinger sogar auch die entsprechenden Rindencentren mangelhaft ausgebildet sein.

Enthalten das Gewebe des Gehirnes und des Rückenmarkes und deren Bindegewebsumhüllung und Lymphbahnen Körnchenzellen, so kann dies im Allgemeinen als ein Beweis angesehen werden, dass irgendwo ein Zerfall der nervösen Substanz stattfindet. Nach Jastrowitz (Arch. f. Psych. II) hat dies indessen nur für Individuen, welche älter als 7 Monate sind, Geltung, indem vom 5. Schwangerschaftsmonat bis zum 7. extrauterinen Monate der Befund von Körnchenzellen an gewissen mit dem Alter wechselnden Stellen des Hirnes und Rückenmarkes normal vorkommt und mit der Bildung der Markscheiden der Nervenfasern zusammenhängt, wozu nach Boll das Material durch Wanderzellen zugetragen wird. Der Befund wurde früher allgemein für pathologisch gehalten und der Process als congenitale Encephalitis bezeichnet. VIRCHOW tritt auch neuerdings (Berl. klin. Wochenschrift 1883 Nr. 46) wieder für die pathologische Bedeutung der Körnchenzellen im Gehirne Neugeborener ein und stützt sich dabei darauf, dass die Körnchen die mikrochemische Reaction des Fettes, nicht aber des Myelins geben, dass der Befund bei Neugeborenen nicht constant ist, dass der Process mit einer Schwellung der Gliazellen und mit einer Kernvermehrung verbunden ist, und dass unter Umständen Gewebszerfall eintritt. Die Körnchenzellen treten dabei entweder in diffuser Verbreitung auf oder aber in Herden, die opak weisse Flecken bilden und in der grauröthlichen durchscheinenden Hirnsubstanz des Fötus mit blossem Auge leicht wahrnehmbar sind.

Die Genese der Corpora amylacea ist nicht genauer gekannt. Neuerdings hat Ceci (Transunti della R. Accadem. dei Lincei Vol. V) darauf hingewiesen, dass sie nicht immer Jodreaction geben und sich mit Osmiumsäure braun oder schwarz färben, sich also anders verhalten als das gewöhnliche Amyloid. Sowohl bezüglich ihrer doppelt lichtbrechenden Beschaffenheit, als auch in ihrem Verhalten gegen Reagentien sind sie dem Myelin ähnlich, und es äussert Ceci die Ansicht, dass sie aus Myelin entstehen.

Literatur über auf- und absteigende Atrophie der Opticusbahn.

Baumgarten, Centralbl. f. d. med. Wiss. 1878.

Gudden, Arch. f. Ophthalm. 1879.

Haab, Beiträge zur Ophthalm., Festschr. f. Horner, Wiesbaden 1881. Hosch, Descendirende Atrophie, Klin. Monatsbl. f. Augenheilk. XVI. Leber, Handb. von v. Gräfe u. Sämisch V.

Marchand, von v. Gräfe's Arch. XXVIII.

Michel, Ueber Sehnervendegeneration und Sehnervenkreuzung, Würzburg 1887.

Purtscher, v. Gräfe's Arch. XXVI 1880.

Samuelsohn, Berl. klin. Wochenschr. 1880.

Literatur über Verkalkung der Ganglienzellen.

Friedländer, Ueber Verkalkung der Ganglienzellen, Virch. Arch. 88. Bd. 1882. Roth, Verkalkung der Purkinje'schen Zellen, Virch. Arch. 53. Bd. 1871. Salvioli, Riv. clin. di Bologna 1878.

Literatur über regenerative Wucherung der Ganglienzellen.

Coën, Ueber die Heilung von Stichwunden des Gehirns, Beitr. z. path Anat. v. Ziegler II 1887. Friedmann, Ueber progressive Veründerungen der Ganglienzellen bei Entzündungen, Arch. f. Psych. XIX 1887.

Mondino, Giornale della R. Accad. di Med. di Torino 1885. Weitere diesbezügliche Literatur enthält § 97.

§ 116. Das Gehirn gehört zu jenen Organen, deren Blutgefässe überaus häufig krankhafte Veränderungen erleiden. So treten schon die Sklerose und das Atherom der Gefässe hier häufiger als in den meisten anderen Organen auf, und für die hyaline Degeneration der Gefässwände bilden die kleinen Arterien und Capillaren des Centralnervensystems und seiner Häute geradezu die Prädilectionsstelle. Auch Verfettung und Verkalkung der Hirngefässe sind überaus häufig, und letztere kann in seltenen Fällen einen so hohen Grad erreichen, dass auf einem Schnitte zahlreiche Gefässe in Form starrer Spitzen aus der Substanz des Gehirnes sich erheben. Hierzu kommt, dass corpusculäre Substanzen, welche aus dem Herzen in den arteriellen Blutstrom gelangen, verhältnissmässig häufig den Hirnarterien zugeführt werden. Es können ferner auch aus den Gefässstämmen Zerfallsmassen atheromatöser Herde oder losgelöste Fibrinniederschläge von erkrankten Stellen der Aorta ascendens und der Kopfgefässe in die Hirnarterien gelangen.

Wird eine Arterie durch Wandverdickungen, wie sie

Wird eine Arterie durch Wandverdickungen, wie sie der Sklerose und hyalinen Degeneration zukommen, hochgradig verengt oder verschlossen, oder stellt sich ein Verschluss einer erkrankten Arteria durch Thrombose ein, so stellt sich, da die Arterien innerhalb der Hirnsubstanz grössere Anastomosen nicht mehr besitzen und eine collaterale Circulation danach nur schwer zu Stande kommt, eine ischämische Nekrose des betreffenden Bezirkes ein, welcher in kurzer Zeit eine als Encephalomalacie bezeichnete Erweichung der Hirnsubstanz nachfolgt. Das Nämliche kann geschehen, wenn durch Embolie eine Hirnarterie verschlossen wird.

Tritt nach Verschluss des betreffenden Gefässes kein Blut aus den Gefässen aus, so zeigt der Erkrankungsherd das Bild der weissen Erweichung, tritt dagegen in Folge der gesetzten Circulationsstörungen aus den noch dem Blut zugänglichen, aber nicht mehr normal durchströmten Gefässen Blut aus, und geben das Blut und dessen Zerfallsproducte, Hämatoidin und Hämosiderin, dem Erweichungsherd eine rothe und weiterhin eine gelbe oder rostfarbene Färbung, so bezeichnet man den Process als rothe und als gelbe Erweichung.

Die Erweichung ist schon nach wenigen Tagen deutlich ausgesprochen, und es sind auch die in § 115 beschriebenen histologischen Zerfallserscheinungen sehr bald nachweisbar, wobei namentlich das Auftreten von Myelintropfen und Fetttropfen und von Fettkörnchenkugeln ein wichtiges Kennzeichen der eingetretenen Degeneration bildet.

Im Laufe von Wochen nimmt die Verflüssigung mehr und mehr zu, und es kommt zunächst eine Zeit, in welcher nur noch eine durch Zerfallsproducte und Fettkörnchenzellen milchig getrübte Flüssigkeit vorhanden ist. Da bei dem Zerfallsprocesse die Blutgefässe meist erhalten bleiben (Fig. 180 c und Fig. 181 b), so pflegt die Flüssigkeit in einem zarten, durch das Gefässgerüst dargestellten Maschenwerk zu liegen.

Nach Monaten wird die Flüssigkeit durch Resorption der Zerfallsproducte allmählich klarer, doch kann die Trübung durch neu hinzu-

kommenden Gewebszerfall sich sehr lange erhalten.

Meist findet man nach Monaten eine Höhle, welche mehr oder weniger getrübte Flüssigkeit austreten lässt und von einem feinen Netzwerk durchzogen ist, das nach Abfluss der Flüssigkeit zusammensinkt. Soweit das Netz mit blossem Auge erkennbar ist, besteht es im Wesentlichen nur aus Gefässen (Fig. 181 b). Wo es dichter wird, schaltet

sich in dessen Maschen ein feines Netzwerk von Gliagewebe ein (Fig. 180 b

und Fig. 181 a).

Am Rande der Erweichungsherde kann sich eine Verdichtung durch Wucherung des Gliagewebes einstellen, doch pflegt dieselbe nicht erheblich zu sein. Am ehesten tritt sie dann ein, wenn die Herde klein

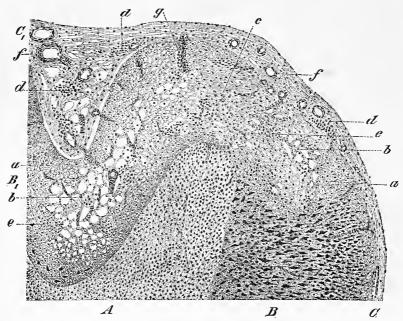

Fig. 181. Ischämische Erweischung der Gehirnrinde aus dem Gehirn eines Blödsinnigen. A Markleiste. B Normale Hirnrinde mit Ganglienzellen. B_1 Erweichte Hirnrinde. C Normale, C_1 Verdickte Hirnhäute. a In Erweichung begriffene Rindensubstanz ohne Ganglienzellen, aber mit theilweise erhaltenem Gliagewebe. b Rindentheile, in welchen fast nur noch das Gefässnetz erhalten ist. c Collabirtes faserig aussehendes Gewebe. d In der Pia und den Subarachnoidalräumen gelegene zellige Herde. e Aus Rundzellen und Fett- und Pigmentkörnchenzellen bestehende Herde innerhalb des Erweichungsgebietes. f Grössere Blutgefässe. g Perivasculäre Zellanhäufungen. In Müller'scher Flüssigkeit und Alkohol gehärtetes, mit Hämatoxylin und Karmin gefärbtes, in Kanadabalsam eingelegtes Präparat. Vergr. 25.

sind, die Erweichung jüngere Individuen betrifft und nicht auf Arteriosklerose beruht. Häufig ist auch nach Monaten und Jahren eine erhebliche Wucherung der Gliazellen nicht zu constatiren, dagegen sind die Erweichungsherde oft noch von einer Gewebszone umgeben, innerhalb welcher die nervösen Elemente in Zerfall begriffen sind und demgemäss das Gewebe auch mehr oder weniger dicht von Körnchenzellen durchsetzt ist.

. i Die innerhalb des Erweichungsherdes gelegenen Gefässe verfallen zum Theil der Obliteration. Sowohl an den collabirten als an den offen gebliebenen kann sich eine zellig-fibröse Hyperplasie der Pialscheide einstellen, welche eine Verdichtung und Verhärtung der betreffenden Stelle bedingt.

Die Grösse der einzelnen Erweichungsherde ist abhängig von der Grösse des in anämischen Zustand versetzten Gefässbezirkes und kann danach in erheblichem Grade variiren. Die kleinsten Degenerationsherde entziehen sich dem unbewaffneten Auge gänzlich oder bilden wenigstens nur bei sorgfältiger Betrachtung erkennbare Veränderungen, während grössere Herde ganze Windungen oder umfangreiche Theile des weissen Marklagers oder der Ganglien des Hirnstammes oder auch ganze Lappen betreffen können.

Alte kleinste Erweichungsherde präsentiren sich als kleine, mit klarer Flüssigkeit gefüllte Gewebslücken, oder es sieht das Gewebe siebartig durchbrochen aus, einem Schwamm mit zarten Balken und weiten Maschen nicht unähnlich. Hat der Gewebszerfall in der Umgebung eines Blutgefässstämmichens stattgefunden, so kann der durch die Resorption der Zerfallsmassen frei werdende Raum durch eine Flüssigkeitsansammlung in den adventitiellen Lymphbahnen ausgefüllt werden, so dass nunmehr das betreffende Gefäss in einem weiten Lymphsack steckt, ähnlich wie dies auch nach localen Lymphstauungen vorkommt.

Finden sich im Centralnervensystem kleinste Erweichungsherde dicht nebeneinander liegend in reichlicher Zahl, so bezeichnet man diesen Zustand wohl auch als État criblé.

Der Inhalt grösserer Erweichungsherde wird nur selten vollkommen klar, da die Resorption der Zerfallsmassen sehr langsam vor sich geht, und am Rande der Herde die Degeneration und der Zerfall der Nervensubstanz auch nach Monaten und Jahren noch Fortschritte zu machen pflegt.

Liegen grössere Erweichungsherde (Fig. 182) subpial oder wenigstens in nächster Nähe der Pia, so pflegt die Hirnsubstanz an der betreffenden Stelle einzusinken, und es wird der dadurch frei werdende Raum zum Theil durch Flüssigkeitsansammlung in den Subarachnoidal-

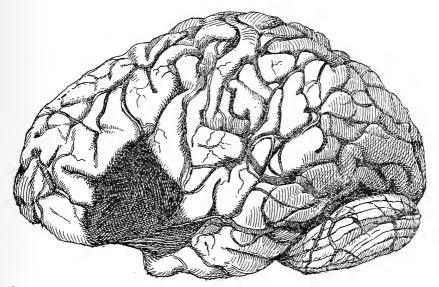

Fig. 182. Ischämische Erweichung der dritten Stirnwindung, des untersten Theils der vordern Centralwindung und der Spitze der ersten Schläfenwindung einer Frau, welche an amnestischer und ataktischer Aphasie gelitten hatte. Um ½ verkleinert.

räumen und der Pia ausgefüllt. Der eingesunkene Hirntheil erscheint, von aussen betrachtet, undurchsichtig, weiss oder gelb oder braun gefärbt. Durchschnitten entleert das Erweichungsgebiet eine meist milchig getrübte, seltener pigmentirte Flüssigkeit, und es bleibt alsdann nur noch ein schlaffes, grossentheils aus Gefässen bestehendes Gewebe (Fig. 181 b) als Rest des früher vorhandenen Hirntheils übrig.

Das Gewebe der weichen Bindegewebshüllen ist über älteren Erweichungsherden meist hyperplasirt (C₁), und auch die Blutgefässe (f) sind häufig verdickt. Endlich besteht, solange der Zerfall andauert, eine zellige Infiltration, und zwar sowohl innerhalb der Degenerationsherde als auch in den darüber gelegenen weichen Hirnhäuten. In den verdickten Hirnhäuten bilden sich nicht selten Kalkconcremente; am Rande der Degeneration können auch die abgestorbenen Ganglienzellen verkalken. Liegt ein grösserer Herd in der Nähe eines Ventrikels, so pflegt sich dieser in Folge des Zusammensinkens der angrenzenden Hirnsubstanz zu erweitern.

Im Grosshirne treten die ischämischen Erweichungen sowohl im Gebiete der Arterien der Grosshirnganglien als auch der Rindenarterien Werden dabei Rindencentren zerstört, so erfolgen motorische und sensorische Lähmungen. So hat ein Zerfall des Hinterhauptlappens und des hinteren Theiles des Scheitellappens Verlust des Sehvermögens, Zerfall der Centralwindungen und des Parietallappens Lähmung der Extremitäten der entgegengesetzten Seite zur Folge. Zerstörung der dritten Stirnwindung links (Fig. 182) pflegt bei rechtshändigen Individuen ataktische Aphasie zur Folge zu haben. Durch Bildung mehrfacher Rinden-erweichungen (Fig. 181) können zahlreiche Functionen der Grosshirnrinde in mehr oder minder hohem Grade beeinträchtigt werden.

Im Hirnstamme können die Erweichungsherde an den verschiedensten Stellen vorkommen und danach auch verschiedene Functionsstörungen verursachen. Sitzen sie im Gebiete der Pyramidenbahn, so unterbrechen sie die motorische Leitung. Werden die Bulbärkerne des Hirnstammes oder die davon abgehenden Fasern zerstört, so treten

Lähmungen der Hirnnerven auf.

Literatur über ischämische Hirnerweichung.

Charcot, Leç. sur les localisations dans les maladies du cerveau, Paris 1876, und Leç. sur les maladies des vieillards, Paris 1867.

Duret, Rech. anat. sur la circulation de l'encéphale, Arch. de phys. 1874 Gelpke, Hirnapoplexie und Embolie der Hirnarterie, Arch. der Heilk. XVI.

Heubner, Die luetische Erkrankung der Hirnarterien, Leipzig 1874.

Hoven, Beitr. zur Anatomie der cerebralen Kinderlähmung, Arch. f. Psych. XIX 1888.

Lancereaux, De la thrombose et de l'embolie cérébrale, Paris 1862.

Lichtheim, Ueber Aphasie, Dtsch. Arch. f. klin. Med. 36. Bd.
Poelchen, Zur Aetiologie der Gehirnerweichung nach Kohlendunstvergiftung, Virch. Arch. 112. Bd. 1888.

Prévost et Cotard, Études phys. et pathol. sur le ramollissement cérébral, Paris 1866. Walcker, Ueber die Verstopfung der Hirnarterien, I.-D. Zürich 1872.

Literatur über hyaline Degeneration der Hirngefässe.

Arndt, Virch. Arch. 49. Bd.

Benedickt, Virch. Arch. 64. u. 72. Bd Holschewnikoff, Ueber hyaline Degeneration der Hirngefässe, Virch. Arch. 112. Bd. 1888. Kolessnikoff, Virch. Arch. 85. Bd.

Lubimoff, Virch. Arch. 57. Bd.

Neelsen, Arch. d. Heilk. XVII 1876.

Wedl, Sitzungsber. d. Wien. Akad. XLIII 1863.

§ 117. Blutungen kommen im Gehirn sehr häufig vor, und zwar sowohl solche durch Diapedese als solche durch Rhexis. So treten nicht selten schon bei congestiven Hyperämieen capilläre Blutungen auf, und die acuten encephalitischen Processe werden sehr häufig durch capilläre Hämorrhagieen eingeleitet. Bei Malaria kommen Fälle vor, in denen das Gehirn von zahlreichen Blutherden durchsetzt ist, und es können sich auch bei anderen Infectionskrankheiten (Pocken, Milzbrand), sowie bei Purpura hämorrhagica multiple Blutungen einstellen.

In allen diesen Fällen bilden die Hämorrhagieen rundliche oder längliche Herde von Hirsekorn- bis Erbsengrösse, welche der Schnittfläche

oft ein zierlich gesprenkeltes Aussehen geben.

Das ausgetretene Blut liegt theils in der Substanz des Gehirnes selbst, theils in den Pialscheiden der Gefässe. Die an letztgenannter Stelle befindlichen Blutanhäufungen werden häufig als miliare dis-

secirende Aneurysmen bezeichnet. Bei mykotischer Encephalitis lassen sich zuweilen in den Gefässen Bakterien nachweisen, und es hat den Anschein, als ob dieselben die Blutung theils durch Verstopfung der Gefässe, theils durch Destruction ihrer Wand verursachen würden. In andern Fällen sind die Capillaren verfettet.

Bei Verstopfung von Arterien durch arteriosklerotische Verdickung der Intima, durch Thrombose und Embolie treten ausgedehntere Blutungen nur selten ein, dagegen bilden sich oft vereinzelte kleine hämor-

rhagische Flecken.

Bei Stauungen innerhalb der Hirnsubstanz, wie sie z. B. in der Nachbarschaft von Geschwülsten oder von grösseren hämorrhagischen Herden vorkommen, bilden sich oft zahlreiche kleine circumscripte Blutherde, welche in der Umgebung von Capillaren und kleinen Venen theils innerhalb der Pialscheiden, theils in der Hirnsubstanz selbst liegen.

Verwundungen, Quetschungen und Erschütterungen des Gehirnes und Rückenmarkes, wie sie durch verschiedene traumatische Einwirkungen herbeigeführt werden, pflegen Blutungen herbeizuführen, welche selbstverständlich um so bedeutender sind, je grösser die durch das

Trauma zerrissenen Gefässe waren.

Ausgedehnte massige spontane Blutungen entstehen durch Berstung von Arterien, und diese selbst treten dann ein, wenn die Wand der Arterien durch degenerative und entzündliche Veränderungen weniger widerstandsfähig geworden ist. Oft bilden sich vor den Rupturen aneurysmatische Erweiterungen der Arterien, doch sind die Fälle, in denen sie fehlen, nicht eben selten. Drucksteigerung im Aortensystem begünstigt eine Berstung kranker Gefässe, vermag aber gesunde Gefässe nicht zu zerreissen.

Die spontanen arteriellen Blutungen sitzen am häufigsten im Gebiete der basalen Ganglien, der inneren Kapsel und in deren unmittelbarer Nachbarschaft. Etwas seltener kommen sie im Gebiete der Brücke, der Gehirnschenkel, des Kleinhirns und des inneren Marklagers des Grosshirns vor. Am seltensten sind spontane Berstungsblutungen an

der Convexität des Gehirnes.

Alles dies hat seinen Grund darin, dass die Arterien, welche die erstgenannten Gebiete versorgen, unter einem höheren Blutdrucke stehen als die von den pialen Gefässramificationen sich in das Rindengrau einsenkenden kleinen Arterien. Es gilt dies namentlich für die von der Arteria fossae Sylvii abgehenden Aeste, welche die basalen Ganglien und die innere Kapsel versorgen.

Durch arterielle Blutungen wird das Nerven- und Gangliengewebe in mehr oder weniger erheblicher Ausdehnung zertrümmert und gleichzeitig die Umgebung comprimirt. Nur bei kleinen Blutungen aus Capillaren bleibt eine Gewebszerstörung aus, und wird das angrenzende Hirn- und Rückenmarkgewebe durch die perivasculäre Blutansammlung nur verdrängt. Bei Berstung kleinster Arterien bilden sich etwa erbsen- bis haselnussgrosse Herde, bei Zerreissung grösserer Stämmchen können ganze Abschnitte der Hirnsubstanz, z.B. der grösste Theil der basalen Ganglien der einen Seite, sowie auch noch ein Theil der angrenzenden weissen Substanz, oder auch das ganze weisse Marklager des Hinterhauptlappens zerstört werden.

Der frische Blutherd bildet eine dunkelschwarzrothe, weiche, geronnene oder breiige Masse, welche die Trümmer der zerstörten Hirnsubstanz enthält. Bei starken Blutungen ist der übrige Theil des Gehirnes anämisch, die Gyri durch den Druck des ausgetretenen Blutes mehr oder weniger abgeflacht, die Sulci verstrichen. In der Umgebung des Hauptherdes liegen meist kleine Blutherde in wechselnder Anzahl, welche der Hirnsubstanz eine rothe Sprenkelung ertheilen und als Folge der durch die primäre Blutung entstandenen Störung der Circulation anzusehen sind. Bei Blutungen in der Nähe der Ventrikel kann das Blut auch in die Ventrikelhöhlen sich ergiessen und von hier aus durch die queren Fissuren in die Subarachnoidalräume gelangen.

Bei Blutungen in der Rinde kann das Blut sich namentlich subpial verbreiten und zum Theil auch in die pialen und subarachnoidalen Maschenräume eindringen. Bei Blutungen meningealer Arterien sind selbstverständlich die letztgenanntee Orte hauptsächlich der Sitz des Ergusses und die Hirnsubstanz nur secundär betheiligt. Durch Zerreissung der Arachnoidea kann Blut auch in den Subduralraum gelangen.

Nach Eintritt der Gerinnung des eingetretenen Blutes zieht sich der Blutklumpen zusammen, und es wird ein Theil des Wassers durch den Lymph- und den Blutstrom entfernt. Dadurch wird die Compression der Nachbarschaft mehr und mehr vermindert und schliesslich aufgehoben. Gleichzeitig verändert der Blutklumpen seine Farbe und wird mehr rothbraun. Ferner diffundirt ein Theil des Blutfarbstoffes und gibt Veranlassung zu einer gelblichen Tingirung der Umgebung des Blutherdes. Weiterhin stellt sich ein Zerfall des ausgetretenen Blutes, sowie der durch die Blutung getödteten Hirnsubstanz ein. Die dadurch entstehenden Zerfallsmassen werden im Laufe der Zeit zum grossen Theil unter Bildung von Fettkörnchenzellen und Pigmentkörnchenzellen resorbirt (vergl. § 115), und der dadurch frei werdende Raum entweder durch Flüssigkeitsansammlung oder durch Zusammensinken der Hirnsubstanz ausgefüllt. Im letzteren Falle muss natürlich eine entsprechende Erweiterung der Subarachnoidalräume oder der Ventrikel eintreten. Wird bei der Resorption der Zerfallsmassen ein Theil des freigewordenen Raumes durch Flüssigkeit gefüllt, so bildet sich eine apoplektische Cyste. Schrumpft die Hirn- oder Rückenmarksubstanz bis zum völligen Verschluss des Defectes, so entsteht eine apoplektische Narbe, welche entweder ganz dicht ist oder noch Reste eingedickter nekrotischer Massen, die Chlolestearin enthalten können, ein-

schliesst. Das Gewebe der Narbe, sowie der Wand der Cysten ist meist etwas verhärtet (vergl. § 115), gelb oder braunroth oder braunlich pigmentirt, indem ein Theil des bei dem Blutzerfall entstehenden Pigmentes nicht resorbirt wird, sondern an Ort und Stelle liegen bleibt. Es sind dies grössentheils amorphe, braune Schollen und Körner von Hämosiderin, zum geringen Theil auch amorphes oder krystallinisches Hämatoidin. Die Verhärtung wird grösstentheils durch eine fibröse Hyperplasie der Bindegewebsscheiden der Gefässe, zum geringen Theil durch Wucherung des Gliagewebes bedingt.

Sind die Blutungen nur geringfügig, und beschränkt sich die Blutansammlung auf die Pialscheiden der Gefässe, erfolgt also keine Gewebszertrümmerung, so werden die Zerfallsproducte des Blutes grösstentheils durch die perivasculären Lymphbahnen abgeführt, doch bleiben oft noch lange Zeit Pigmentkörner in den adventitiellen Gefässscheiden

liegen.

Literatur über Hirnblutungen und deren Genese.

Charcot, Leçons sur les maladies des vieillards, Paris 1867.

Charcot et Bouchard, Pathogénie de l'hémorrhagie cérébrale, Arch. de phys. I 1868. Eichler, Aneurysmen der Gehirnarterien, Dtsch. Arch. f. klin. Med. 22. Bd.

Löwenfeld, Studien über die Aetiologie und Pathologie der Hirnblutungen, Wiesbaden 1886. Roth, Correspbl. f. Schweizer Aerzte 1874.

Turner, Arteries of the brain from cases cerebral. haemorrhy., Trans. of the Path. Soc. of London 1882.

Virchow, Virch. Arch. 3. Bd.

§ 118. Traumen können auf das Gehirn in sehr verschiedener Weise einwirken und setzen danach in ihrem Verlauf verschiedene Ver-

änderungen.

Erschütterungen des ganzen Gehirnes, wie sie durch Sturz auf den Kopf oder durch Schlag- und Stosswirkung herbeigeführt werden können, verursachen oft eine durch Aufhebung des Bewusstseins gekennzeichnete Lähmung des Gehirnes, welche bald rasch vorübergehend, bald länger dauernd ist und nicht selten den Tod herbeiführt. In letzterem Fall ergibt die anatomische Untersuchung zuweilen multiple Hirnblutungen, doch können diese auch fehlen, und es muss die Lähmung auf einer durch die Erschütterung bewirkten ausgebreiteten Läsion des Gehirnes beruhen, durch welche einzelne Theile aus ihren Verbindungen gerissen oder auch direct abgetödtet werden. Für diese Aunahme spricht auch, dass nach leichten Erschütterungen, deren Wirkung vorübergehend ist, einzelne Ganglienzellen späterhin verkalken können.

Contusionen, Quetschungen und Verwundungen umschriebener Hirntheile, wie sie z.B. durch eindringende Geschosse oder Hieb- und Stichwaffen oder durch abgesprengte, in das Gehirn eindringende Knochensplitter, zum Theil auch nur durch starke locale Erschütterungen verursacht werden, führen zu mehr oder minder ausgedehnter örtlicher, oft mit Blutungen verbundener Zertrümmerung von Hirnsubstanz, deren Ausbreitung selbstverständlich von der Gewaltwirkung abhängt, bei Geschossen oft den ganzen Durchmesser des Gehirnes in Form eines Kanales durchzieht oder auch wohl zufolge des Abprallens der Kugel an der Schädelwand einen im Winkel gebrochenen Kanal bildet, bei Stichwunden dagegen oft nur eine relativ kurze und schmale Continuitätstrennung darstellt.

Treten zu traumatischen Hirnerweichungen keine Infectionen hinzu, so verlaufen sie im Allgemeinen in ähnlicher Weise wie ischämische und hämorrhagische Erweichungen. Das durch das Trauma abgetödtete Gewebe (Fig. 183 b) verfällt allmählich der Auflösung und erregt zugleich in der Nachbarschaft eine mehr oder minder ausgebreitete Entzündung und Wucherung (c), welche vornehmlich von den Gefässen und deren Umgebung ausgeht, während die nervöse Substanz weiterhin oft noch über das Gebiet der ursprünglichen traumatischen Einwirkung hinaus (d) degenerative Veränderungen zeigt. Im weiteren Verlaufe kann sich im Grenzgebiet des Degenerationsherdes (d) eine Wucherung der Glia einstellen, während zugleich an den nervösen Elementen der Zerfall weiterschreitet.

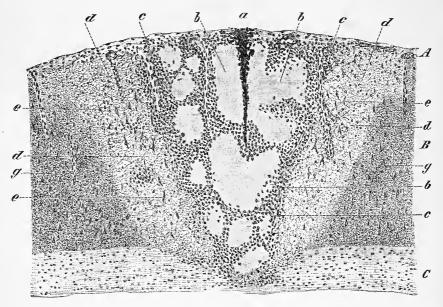

Fig. 183. Experimentell durch Stich in die Hirnrinde eines Kaninchens erzeugte Encephalitis am 12. Tage nach der Verletzung. A Hirnhäute B Hirnrinde. C Marksubstanz. a Stichkanal. b Nekrotisches körnig aussehendes kernloses Gewebe. c Zone der entzündlichen Infiltration und Wucherung. d Degenerationszone. e Gequollene degenerirte Ganglienzellen. g Normale Rindensubstanz. In MÜLLER'scher Flüssigkeit gehärtetes, mit Hämatoxylin und neutralem Karmin gefärbtes und in Kanadabalsam eingelegtes Präparat. Vergr. 25.

Handelt es sich um subpial gelegene Hirnverletzungen, so nimmt auch die Pia an der Entzündung und Wucherung Theil, und es spielen diese Processe sich vornehmlich in der Umgebung der in das Gehirn eintretenden Gefässe (c) ab.

In welcher Zeit die Processe ihren Abschluss erreichen, lässt sich nicht bestimmen.

In Stichwunden und Hiebwunden kann nach Verlauf von Monaten und Jahren das durch das Trauma nekrotisirte Gewebe ganz oder grösstentheils resorbirt und die Wundstelle von Narbengewebe, das grösstentheils aus Bindegewebe und Gefässen, zum geringsten Theil auch aus gewuchertem Gliagewebe besteht, eingenommen sein, doch ist zu bemerken, dass auch nach langer Zeit in der Umgebung der Narbe noch Körnchenzellen liegen, ein Zeichen, dass die Zerfallsprocesse noch nicht ganz aufgehört haben.

Zuweilen kommen auch Fälle zur Beobachtung, in denen nach localer Gewebszertrümmerung der Zerfall im Laufe von Jahren weitere Fortschritte macht und schliesslich umfangreiche Gebiete ergreift. So kann nach einem Schlag auf die Stirn, bei welchem vielleicht ein Knochensplitterchen in die Pia und das angrenzende Gehirn eingetrieben wird, eine Hirnerweichung sich einstellen, welche den ganzen Stirnlappen Die Wucherung im Grenzgebiete der Erweichung pflegt in solchen Fällen gering zu sein.

Wird eine irgendwie gesetzte Hirnwunde durch eiterungerregende Mikroorganismen inficirt, so kommt es zu eiterigen Infiltrationen und weiterhin zur Vereiterung der betreffenden Theile und damit zur Ab-

scessbildung (vergl. § 119).

Compression durch irgendwelche, allmählich zunehmende Bildungen innerhalb der Schädelhöhle, z. B. durch Geschwülste oder Hämatome der Dura mater, kann das Gehirn, falls sich nicht Circulations-störungen einstellen, lange Zeit ertragen, ohne Schaden zu nehmen, und man sieht demgemäss oft tiefe, durch Dura-Geschwülste bedingte Einbuchtungen des Gehirns, ohne dass dabei die Hirnsubstanz degenerirt wäre. Die Substanz des Gehirnes weicht offenbar dem andrängenden Gewebe aus, und es wird durch Abfluss der Lymphe aus der Schädelhöhle Raum geschaffen. Uebersteigt die Raumbeengung gewisse Grenzen, so treten Störungen der Circulation und der Ernährung schliesslich auch

bei sehr langsamer Zunahme der Compression ein.

Tritt eine Compression der Gehirnsubstanz rasch ein und ist dieselbe mit Circulationsstörungen verbunden, welche den Abfluss des Blutes aus dem Gehirn oder Theilen von solchen behindern, so pflegen sich sehr bald nicht nur functionelle Störungen sondern auch materielle Veränderungen einzustellen. Am häufigsten erfolgt dies bei Blutungen in das Gehirn oder die Ventrikel oder die Meningen, sowie bei Flüssigkeitsansammlungen in den Ventrikeln (vergl. § 113). Sie kann sich ferner auch bei dem Wachsthum von Geschwülsten und Abscessen geltend machen, und es können alsdann die in der Hirnsubstanz gesetzten Veränderungen nicht nur in einer Abflachung der Gyri an der comprimirten Stelle sowie in Anämie, sondern oft auch in Erweichungszuständen bestehen.

Literatur über traumatische Verletzung des Gehirnes und deren Folgen.

Bergmann, Die Lehre v. d. Kopfverletzungen, Deutsche Chirurgie Lief. 30, 1880.

v. Bruns, Die chirurg. Krankheiten und Verletzungen des Gehirnes und seiner Umhüllungen, Tübingen 1854.

Bruzelius und Key, Jahresber. v. Virchow 1880 II.

Coën, Ueber die Heilung von Stichwunden des Gehirnes, Beitr. z. path. Anat. v. Ziegler II,

Fischer, Samml. klin. Vorträge v. Volkmann Nr. 10 u. 27.

Friedmann, Ueber progressive Veränderungen an den Ganglienzellen bei Entzündung, Arch. f. Psych. XIX 1887.

Gluge, Experimente über Encephalitis, Abhandl. zur Physiol. und Path., Jena 1841. Guder, Die Geistesstörungen nach Kopfverletzungen, Jena 1886.

Hasse und Kölliker, Experimente über Encephalitis, Zeitschr. f. rat. Medic. IV 1846.

Hayem, Études sur les diverses formes d'encéphalite, Paris 1868. Jolly, Studien aus d. Institute f experim. Pathol. in Wien 1870. Koch und Filehne, v. Langenbeck's Arch. XVII 1874.

Krafft-Ebing, Ueber die durch Gehirnerschütterung und Kopfverletzung hervorgeruf. psych. Krankh., Erlangen 1868,

Stromeyer, Verletzungen und chir. Krankh. d. Kopfes, Freiburg 1864.

Virchow, Virch. Arch. 50. Bd. Witkowski, Ueber Gehirnerschütterung, Virch. Arch. 69. Bd. Ziegler, Sitzungsber. d. phys. med. Ges. in Würzburg 1878.

§ 119. Die hämatogene acute Herdencephalitis ist eine Erkrankung, welche im Verlauf verschiedener Infectionen sich einstellen kann und entweder in einzelnen oder in mehreren oder auch in zahlreichen Herden auftritt. Am häufigsten kommt es zu Herdencephalitis im Verlaufe von Pyämie, Endocarditis und epidemischer Cerebrospinalmeningitis, Infectionen also, welche durch Eiterkokken und Pneumoniekokken verursacht werden. Im Uebrigen tritt sie in seltenen Fällen auch im Verlaufe anderer Infectionskrankheiten, z. B. von Typhus abdominalis, acutem Gelenkrheumatismus oder Scharlach, oder ulcerirender Lungentuberculose etc. auf und es kann nach neueren Beobachtungen auch jene Schädlichkeit, welche die acute spinale Myelitis, die spinale Kinderlähmung verursacht, zu Encephalitis führen. Bei Lyssa können nicht nur das Rückenmark, sondern auch die Hirnstämme und das Grosshirn Entzündungsherde enthalten.

Soweit man die Verhältnisse zur Zeit zu übersehen vermag, sind die im Verlaufe specifischer Infectionskrankheiten auftretenden encephalitischen Processe theils als Metastasen der betreffenden krankhaften Processe anzusehen, theils auch als Metastasen von Secundärinfectionen mit Eiterkokken. In vielen Fällen tritt gleichzeitig Meningitis auf.

mit Eiterkokken. In vielen Fällen tritt gleichzeitig Meningitis auf.
Die kleinsten encephalitischen Herde sind mit blossem Auge nicht erkennbar, und es weist erst das Mikroskop das Vorhandensein kleinzelliger perivasculär gelegener Infiltrationsherde nach. Grössere Herde können ein röthliches Aussehen bieten oder durch dunkelrothe kleine Hämorrhagieen charakterisirt sein. Bei Eintritt von Eiterungen bilden

sich gelblichweisse Herde, die bald zu Eiter sich verflüssigen.

Kleinste Infiltrationsherde dürften wohl abheilen können, ohne bleibende Veränderungen zu hinterlassen. Grössere Herde werden stets zu Untergang von Hirngewebe führen, Heilung wird mit Schrumpfung und Verhärtung des Entzündungsherdes heilen können, welcher danach ein ähnliches Aussehen bietet, wie die nach hämorrhagischer oder anämischer Erweichung (§ 116 u. § 117) zurückbleibende Narbe. Die meisten Autoren sind auch der Ansicht, dass auch die grauen Herde, die bei multipler Sklerose (vergl. § 121) vorkommen, Folgen encephalitischer Processe seien, doch ist dies nicht sichergestellt.

Eiterige Encephalitis, welche zur Bildung von Hirnabseessen führt, kommt am häufigsten im Verlaufe pyämischer Infectionen, die von Wunden oder ulcerirenden Krebsen und ulcerirenden Lungenkrankheiten ausgehen, vor, reiht sich indessen auch in die Gruppe der Herderkrankungen bei kryptogenetischer Septikopyämie ein. Werden bei pyämischer Endocarditis inficirte Emboli in die Hirngefässe verschleppt, so kann sich zunächst eine ischämische oder hämorrhagische Hirnerweichung einstellen, der alsdann die Vereiterung nachfolgt.

Die hämatogenen Abscesse kommen am häufigsten im Gross- und Kleinhirn, seltener im Hirnstamm vor und können multipel auftreten. Sie enthalten meist rahmigen, gelbweissen oder leicht grünlich gefärbten Eiter. Die kleinsten sind etwa hirsekorn- bis erbsengross. Umfangreiche Abscesse können den grössten Theil eines Lappens einnehmen. Am häufigsten haben sie etwa die Grösse einer Walnuss oder eines Hühnereies.

Sind sie noch frisch, so erscheint die Wandung zerfetzt; die Umgebung ist ödematös geschwollen und häufig mit kleinen hämorrhagischen Entzündungsherden durchsetzt. Gelangen sie unter die Pia, so gesellt sich Meningitis hinzu. Brechen sie in die Hirnventrikel ein, so

entstehen auch hier heftige Entzündungen.

Nur kleinste Abscesse können durch Resorption des Eiters und Narbenbildung heilen. Grössere Abscesse schliessen sich, falls die Entzündung nachlässt und nicht durch Hirndruck oder durch Meningitis zum Tode führt, durch eine Granulationsmembran gegen die Umgebung ab und erhalten sich dann Jahre, ja sogar Jahrzehnte lang in diesem Zustande. Schon in der vierten Woche kann ein Abscess durch einen grauen oder grauröthlichen Saum von der umgebenden Hirnsubstanz abgegrenzt sein. Nach Monaten wird dieser Saum breiter, d. h. 2 bis 5 mm breit und zugleich derb. Dieser Saum ist nichts anderes als ein Granulationsgewebe, welches sich später in faseriges Narbengewebe umwandelt. An alten Abscessen besteht daher die Abscessmembran aus einer inneren, aus Zellen verschiedener Grösse und aus Gefässen zusammengesetzten Granulationsschicht und aus einer äusseren faserigen Schicht.

Der einmal gebildete abgesackte Abscess wächst im Verlaufe der Zeit durch Ansammlung von Eiter, welcher von der Membran secernirt wird, doch muss man annehmen, dass diese Secretion zeitweise sistirt und bei chronischen Abscessen überhaupt eine geringfügige ist. Die umgebende Hirnsubstanz wird verdrängt und kann dadurch atrophisch

werden oder sogar in degenerativen Zerfall gerathen.

Jeden Augenblick können in derselben auch entzündliche Oedeme oder neue kleinzellige Herdentzündungen und damit auch Verhältnisse eintreten, welche die Function des Gehirnes stören und häufig genug dem Leben ein Ende machen. Auch die Gefahr der Perforation in einen Ventrikel oder des Uebergreifens der Entzündung auf die Pia ist durch die Abkapselung nicht gehoben. Kleinhirnabscesse können durch Druck auf die Vena Galeni und durch Thrombosirung derselben chronischen Ventrikelhydrops verursachen. Heilung eines grossen Abscesses ist nur durch operative Entleerung möglich.

Von der Nachbarschaft auf das Gehirn fortgeleitete Entzündung stellt sich am häufigsten im Anschluss an Leptomeningitis (s. diese § 124) ein, allein es kann auch vorkommen, dass nach Entzündung der Schädelknochen und der Dura mater encephalitische Herde sich entwickeln, ohne dass die Pia mater gleichzeitig erkrankt. So können z. B. im Anschluss an Eiterung im Gehörorgan und im Felsenbein Hirn-

abscesse auftreten.

Literatur über hämatogene Herdencephalitis.

Herzog Karl Theodor v. Bayern, Untersuchungen über die Anhäufung weisser Blutkörperchen in der Gehirnrinde, Virch. Arch. 69. Bd. 1877.

Friedmann, Zur Histologie und Formeneintheilung der acuten nicht eiterigen genuinen Encephalitis, Neurol. Centralbl. 1889 u. Arch. f. Psych. XXI 1889.

Hoven, Zur Anatomie der cerebralen Kinderlähmung, Arch. f. Psych. XIX 1888.

Meyer und Beyer, Ueber parenchymatöse Entzündung des Centralnervensystems, Arch. j. Psych. XII 1882.

Nauwerck, Ueber Chorea, Beitr. z. path. Anat. v. Ziegler u. Nauwerck I 1886.

Rumpf, Atrophie der Hirnwindungen mit spinaler Kinderlähmung, Arch f. Psych. XVI 1885. Strümpell, Cerebrale Kinderlähmung, Jahrb. f. Kinderheilk. XXII 1885.

Thomson, Zur Pathologie und patholog. Anatomie der Augenmuskellähmung, Arch. f. Psych. XIX 1887.

Wernicke, Lehrb. d. Gehirnkrankheiten, Kassel 1881.

Literatur über Hirnabscess.

Bettelheim, Abscess nach Empyem, D. Arch. f. klin. Med. XXXV.

Billroth, Arch. d. Heilk. 1862.

Cruveilhier, Anat. pathol. Livr. 33.

Eiselsberg, Abscess nach Insolation, D. Arch. f. klin. Med. XXXV 1885.

Lebert, Virch. Arch. 10. Bd

Maas, Berlin. klin. Wochenschr. 1869.

Meyer, R., Zur Pathologie d. Hirnabscesse, In.-Diss. Zürich 1867.

Naether, Metastatischer Abscess, D. Arch. f. klin. Med. XXXIV 1884. Nauwerck, D. Arch. f. klin. Med. XXIX.

Schott, Würzburger med. Zeitschr. II 1862.

Wagner, Dtsch. Arch. f. klin. Med. XXVIII 1881.

Wyss, Jahrb. d. Kinderheilk. IV 1871.

4. Tuberculose, Syphilis und Aktinomykose des Gehirnes.

§ 120. Die Tuberculose des Gehirnes ist meistens eine von den Meningen ausgehende Erkrankung (vergl. § 126), und selbst in jenen Fällen, in denen tuberculöse Herde in der Hirnsubstanz selbst sitzen, geht die erste Entwickelung derselben von den Gefässen und deren bindegewebigen Scheiden, welche sich von der Pia aus in das Gehirn einsenken, aus.

Je nach der Zufuhr der Bacillen kann man eine hämatogene und eine lymphogene Form der Hirntuberculose unterscheiden, von denen die letztere sich vornehmlich an Tuberculose der Hirnhüllen und der

Schädelknochen (Felsenbein) anschliesst.

Bei tuberculöser Meningitis (vergl. § 126), welche mit Eruption zahlreicher Tuberkel verbunden zu sein pflegt, können auch im Gehirn sich mehr oder minder zahlreiche Tuberkel entwickeln, welche namentlich in den Rindengebieten, zum Theil indessen auch in den tiefer gelegenen Marklagern und Ganglien sitzen, und theils in Form kleiner, oft hämorrhagischer Entzündungsherde, theils in Form kleiner grauer oder gelbweisser, verkäster, zuweilen von einem hämorrhagischen Saum umgebener Knötchen sich präsentiren. Werden nur eine einzige Stelle oder nur wenige Stellen des Gehirns mit Tuberkelbacillen inficirt, so dass sich nicht eine rasch tödtende Krankheit einstellt, so können sich grössere Tuberkelknoten, sog. Solitärtuberkel bilden, meist kugelige oder etwas höckerige Knoten von Erbsen- bis Walnuss- und Gänseeigrösse, welche gewöhnlich aus einer ziemlich festen, gelblich-weissen, käsigen Masse bestehen und von einem grauen Granulationssaum umgeben sind, der zuweilen schon mit blossem Auge Tuberkel erkennen lässt. Nicht selten stellen sich in den Knoten Erweichungs- und Verflüssigungsprocesse ein, und es können sich danach mit gelblich-weissem oder wohl auch mit grünlich-gelbem Eiter gefüllte Abscesshöhlen bilden.

Die solitären Hirntuberkel können an jeder Stelle sitzen und kommen

relativ häufig im Hirnstamme vor.

Die syphilitischen Herderkrankungen des Gehirnes gehen von der Pia mater aus (vergl. § 127), von der aus sie meist continuirlich auf die Hirnsubstanz übergreifen. Im Uebrigen ist hervorzuheben, dass durch Syphilis bedingte Arteriosklerose zu Gehirnerweichung führen kann, und dass möglicher Weise auch manche Hirnatrophieen (§ 114), sowie Herd- und Strangsklerosen (§ 100) Folgezustände syphilitischer Infectionen sind.

Die als Gummiknoten bezeichneten Herde bilden graue oder grau-

rothe durchscheinende entzündliche Granulationswucherungen, die meist unregelmässig gestaltet sind und theils verkäsen und zerfallen, theils zu

narbiger Gewebsverhärtung führen.

Aktinomykose des Gehirnes ist im Ganzen selten und kommt gewöhnlich dadurch zu Stande, dass der krankhafte Process vom Gesicht, Hals und Nacken aus durch das Hinterhauptsloch in die Schädelhöhle eindringt, wonach sich in der Pia mater diffuse eiterige Entzündungen und Granulationswucherungen mit kleinen vereiternden Knötchen bilden, welche unter Umständen auch innerhalb der angrenzenden Hirnsubstanz sich entwickeln (vergl. § 184 des allgem. Theils). Bollinger sah eine haselnussgrosse aktinomykotische Granulationswucherung im dritten Hirnventrikel einer Frau, welche im Uebrigen keine Aktinomycesherde besass.

5. Multiple Herdsklerose, diffuse Sklerose und Ependymsklerose des Gehirnes.

§ 121. Die multiple Herdsklerose des Gehirnes ist meist eine Theilerscheinung einer über das ganze Centralnervensystem verbreiteten Herdsklerose und hat danach bereits in der pathologischen Anatomie des Rückenmarkes (vergl. § 99) ihre Besprechung gefunden. Eine gesonderte Besprechung erheischen nur noch die diffuse Hirnsklerose und

die Ependymsklerose.

Die diffuse Sklerose des Gehirnes ist durch eine über einen mehr oder weniger grossen Abschnitt des Gehirnes ausgebreitete Verhärtung der Hirnsubstanz charakterisirt, bei welcher dieselbe in ihrer Farbe gar nicht oder nur unerheblich verändert ist. Sie kann sowohl das ganze Gehirn oder eine Hälfte desselben als auch einzelne Gyri oder in der Tiefe gelegene Theile, z. B. den Balken, betreffen, oder auch in multiplen, nicht scharf abgrenzbaren Herden auftreten und ist bald mit einer merklichen Zunahme, bald auch wieder mit einer Atrophie des betreffenden Hirnabschnitts verbunden. Soweit Untersuchungen vorliegen, sind die Verhärtungen auf eine Zunahme des Gliagewebes zurückzuführen, welche indessen wohl nicht in allen Fällen in derselbe Weise zu Stande kommt.

Ein Theil der Fälle sind wahrscheinlich als Folgezustände von Entwickelungsstörungen zu deuten, und es gehören hierzu zunächst jene, welche bei Kindern zur Beobachtung kommen und mit Vergrösserung des ganzen Gehirnes oder eines Theils desselben verbunden sind und danach wohl auch zum Theil als Hypertrophie des Gehirnes bezeichnet werden. Betrifft die durch Wucherung bedingte Gewebszunahme umschriebene Hirnabschnitte, so gewinnt dieselbe mehr und mehr das Aussehen von Tumoren, und es lässt sich auch zwischen diesen Sklerosen und den Gliomen und Neurogliomen (siehe § 122) keine scharfe Grenze ziehen.

Verhärtungen in atrophischen Gehirnen oder Gehirntheilen sind wahrscheinlich zu einem Theil ebenfalls als Folgezustände von Entwickelungstörungen anzusehen, in anderen Fällen können sie auch den Ausgang von Hirnerkrankungen, die zu degenerativen Veränderungen im Gehirn geführt haben, darstellen oder durch andauernde schädliche Einwirkungen verursacht sein. So schreibt man z. B. der chronischen Alkohol- und Bleivergiftung eine solche Wirkung auf das Gehirn zu.

Bei jenen Atrophieen, welche man bei langsam verlaufender progressiver Paralyse vorfindet (vergl. § 114), erscheint nicht selten die Hirnsubstanz mehr oder weniger verhärtet, und es lässt das Mikroskop

zuweilen auch eine Zunahme des Gliagewebes erkennen.

Die als Ependymsklerose bezeichnete Veränderung ist durch eine diffuse oder in Form von kleinen, Sandkörnern ähnlichen Prominenzen auftretende Verdickung des Ependyms charakterisirt und ist auf eine Wucherung des subepithelial gelegenen Gliagewebes der Hirnventrikel zurückzuführen. Bei herdweiser Wucherung erhält die Innenfläche der Ventrikel ein gekörntes Aussehen und fühlt sich auch rauh an, bei diffuser Gewebsneubildung ist dagegen das Ependym glatt, dabei weiss oder grauweiss. Man kann danach eine granulöse und eine glatte Ependymsklerose unterscheiden.

Die Ursache der Ependymwucherung ist nur zum Theil gekannt, doch ist zu sagen, dass sie sich in manchen Fällen bei pathologischen Processen, die theils den chronischen Entartungsprocessen, theils den chronischen Entzündungen zugezählt werden, entwickelt, so z.B. gleichzeitig mit chronischer Leptomeningitis, wie sie bei Paralytikern (§ 125) häufig gefunden wird, ferner bei Zuständen von chronischem Ventrikelhydrops. Möglicher Weise ist in einem Theil der Fälle Syphilis die Ursache.

Literatur über diffuse Hirnsklerose.

Buchholz, Beitr. zur patholog. Anatomie der Gliose der Hirnrinde, Arch. f. Psych. XIX 1888. Cotard, Hémiatrophie cérébrale, Thèse de Paris 1868.

Fürstner und Stühlinger, Ueber Gliose und Höhlenbildung in der Hirnrinde, Arch. f. Psych. XVII 1886.

Greiff, Ueber diffuse und disseminirte Sklerose des Centralnervensystemes und über fleckweise glasige Entartung der Hirnrinde, Arch. f. Psych. XIV 1883.

Hartdegen, Ein Fall von multipler Verhärtung des Grosshirns nebst histologisch eigenartigen harten Geschwülsten der Seitenventrikel (Glioma gangliocellulare) bei einem Neugeborenen, Arch. f. Psych. XI 1881.

Kast, Zur Anatomie der cerebralen Kinderlähmung, Arch. f. Psych. XVIII 1887.

Marie et Jendrassik, Contribution à l'étude de l'hémiatrophie cérébrale par sclérose lobaire, Arch. de phys. V 1885.

Schmaus, Zur Kenntniss der diffusen Hirnsklerose, Virch. Arch. 114. Bd. 1889. Strümpell, Ueber diffuse Hirnsklerose, Arch. f. Psych. IX 1879.

Literatur über Ependymsklerose.

Friedmann, Ein Fall von Ependymwucherung mit subependymärer Sklerose im Bereich der Hirncentrikel bei einem Paralytiker, Arch. f. Psych. XVI 1885.

Frommann, Untersuchungen über normale und pathologische Anatomie des centralen Nervensystems, Jena 1876.

Schnophhagen, Jahrb. f. Psychiatrie 1881.

Virchow, Ueber das granulirte Aussehen der Wandungen der Gehirnventrikel, Ges. Abhandlungen, Frankfurt a. M. 1856.

6. Geschwülste und thierische Parasiten des Gehirnes.

Unter den Geschwülsten des Gehirnes sind zunächst zwei zu nennen, welche dem Centralnervensystem eigenthümlich sind,

nämlich das Neurogliom und das Gliom.

Das Neuroglioma ganglionare ist wohl stets eine Bildung, welche auf Entwickelungsstörungen des Gehirnes zurückzuführen ist. Sie tritt entweder in Form partieller Massenzunahme des Gehirnes, welche sich nicht scharf abgrenzen lässt, oder aber in mehr umschriebenen Knoten auf.

Die Pia ist über den vergrösserten Hirntheilen nicht verändert, und es pflegt auch die Configuration der Gyri im Allgemeinen erhalten zu

Gliom. 353

sein. Auf dem Durchschnitt ist die so auffällige Farbendifferenz zwischen Rinden- und Marksubstanz verwischt oder vollkommen aufgehoben, das Gewebe gleichmässig weiss oder graulich-weiss gefärbt, mitunter im Allgemeinen weiss, aber von verwaschenen hellgrauen Flecken durchsetzt. Die Consistenz ist gegen die Norm erhöht, zuweilen hart und zäh.

Die Grundmasse der Geschwulst bildet Gliagewebe (Fig. 184), dessen Bau demjenigen der Herde der multiplen Sklerose (B) ähnlich ist und das bald mehr dicht und fest, bald etwas lockerer gebaut ist (C)

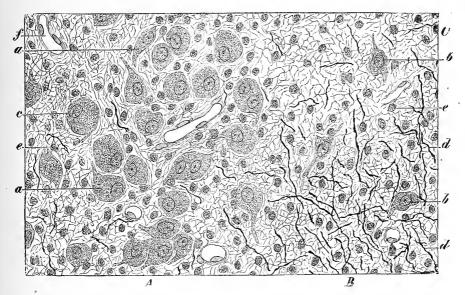

Fig. 184. Schnitt aus einem knotenförmigen Neuroglioma ganglionare des Centrallappens des Grosshirnes. A An Ganglienzellen reiche Gewebspartie. B Gewebspartie mit Nervenfasern. C Gallertige Partie. a In Gruppen gelagerte Ganglienzellen. b Zerstreute Ganglienzellen. c Zweikernige Ganglienzelle. d Nervenfasern mit Markscheiden. c Gliazellen. f Blutgefäss. Nach Weigert's Hämatoxylin-Blutlaugensalz-Methode behandeltes, in Kanadabalsam eingeschlossenes Präparat. Vergr. 300.

und sich dann der gallertigen Sklerose nähert. Das Gewebe enthält sowohl im Gebiete der ursprünglichen Rinde als auch innerhalb der Markleiste und in dem angrenzenden Marklager Ganglienzellen, theils zerstreut (b), theils in Gruppen gelagert $(A \, a)$. Ein Theil derselben ist klein, andere sind gross $(a \, b \, c)$, an die grossen Ganglienzellen des Rückenmarkes erinnernd.

Markhaltige Nervenfasern (d) sind nur stellenweise im Geschwulstgewebe (B) enthalten und erreichen auch da nirgends die Grösse und die Zahl der normaler Weise im Marklager enthaltenen Fasern. Wo Ganglienzellen liegen, pflegen sie ganz zu fehlen oder kommen wenigstens nur ganz vereinzelt (A) vor. Wahrscheinlich enthalten diese Bezirke feine marklose Nervenfasern, welche die Ganglienzellen mit den markhaltigen Fasern verbinden, doch ist der Nachweis ihrer Anwesenheit schwer zu leisten.

Die Gliome (Fig. 185 und 186) kommen am häufigsten im Grosshirn, seltener im Hirnstamm vor und liegen an ersterer Stelle meist subpial. In der Mehrzahl der Fälle ist die äussere Configuration der Hirnoberfläche noch in ihrer typischen Gestaltung erhalten, und die Geschwulst macht sich äusserlich nur durch eine Vergrösserung der betreffenden Hirntheile (Fig. 185b) sowie durch eine Verfärbung der Hirnsubstanz bemerkbar. Nur selten ist schon äusserlich ein abgrenz-

barer Tumor sichtbar (Fig. 186 ab).

Auf dem Durchschnitt kann die Geschwulstmasse aus einem Gewebe bestehen, das in Consistenz und Farbe blasser oder hyperämischer Rindensubstanz nicht unähnlich sieht. Häufiger indessen ist das Gliom grau, grauweiss oder grauroth, etwas durchscheinend oder gelblich, oder durch unregelmässige Vertheilung der genannten Farbentöne bunt gefleckt, stellenweise vielleicht auch von opak weissen Flecken und von hämorrhagischen Herden durchsetzt (Fig. 185b) und dabei in der Consistenz theils weicher, theils fester als die normale Hirnsubstanz. Häufig enthält das Gewebe zahlreiche mit Blut gefüllte Gefässe, deren Lichtung diejenige normaler Hirngefässe um Vieles übertrifft. Sind die Hämorrhagieen sehr reichlich, so dass sie die ganze Geschwulst einnehmen,



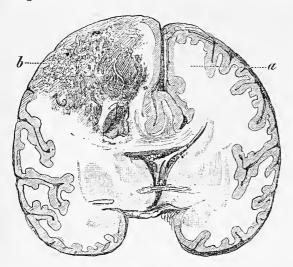

so kann dieselbe das Aussehen eines hämorrhagischen Herdes erhalten. Ist durch Hämorrhagieen oder durch Erweichungsprocesse ein Theil des Gewebes zerstört worden, so enthält die Geschwulst mit trüben, weissen oder braunen, mehr oder weniger verflüssigten Massen gefüllte Höhlen.

Fig. 185. Glioma teleangiectaticum. Frontalschnitt durch das Gehirn, auf die Hälfte verkleinert. a Rechte Hemisphäre. b Gliom in der linken Hemisphäre.

Der Durchmesser der Hirngliome kann 3—8 cm und mehr betragen. Die angrenzende Gehirnsubstanz geht entweder allmählich in die Geschwulstmasse über oder ist makroskopisch deutlich davon getrennt und dann oft sichtlich verdrängt. Nicht selten ist die Umgebung erweicht und kann sogar Erweichungscysten enthalten. Die Ventrikel sind meist mehr oder weniger dilatirt.

Im Hirnstamm haben die Gliome ihren Sitz am häufigsten in der Brücke (Fig. 186 ab) und der Medulla oblongata und können einen mehr

oder minder grossen Theil derselben einnehmen.

Die Geschwulst besteht aus verzweigten Gliazellen, doch ist dem hinzuzufügen, dass Zahl und Grösse dieser Zellen in erheblichem Grade variiren können. Sind die Zellen verhältnissmässig klein und spärlich, ihre fibrillenartigen Fortsätze dagegen reichlich, so dass sie ein dichtes Filzwerk bilden, so ist das Gewebe ziemlich derb und fest; sind die Zellen reichlich vorhanden und gross, so wird die Geschwulst mehr einem Sarkom ähnlich.

Gliom. 355

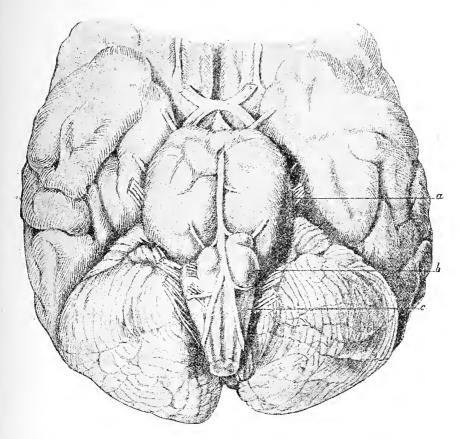

Fig. 186. Glioma pontis et medullae oblongatae. α Vergrösserte Brücke. b Knotige Prominenzen in der Pyramiden- und Olivengegend. c Medulla oblongata. Basale Ansicht des Gehirns um $^{1}/_{4}$ verkleinert.

Die Zellen sind meist gleichmässig vertheilt, zuweilen indessen mehr in kleine Gruppen gehäuft. Mehrkernige oder sogar vielkernige Zellen sind häufig, namentlich in den peripheren Theilen der Geschwulst.

Die Gefässe sind oft zu einem grossen Theil erweitert und dabei so reichlich entwickelt, dass man die Geschwulst als ein teleangiektatisches Gliom bezeichnen muss. Die Wände der Blutgefässe zeigen häufig hyaline Verdickungen. In manchen Fällen stellt sich auch eine Wucherung der Adventitia ein, so dass die Gefässe von einem dicken Mantel zelligen oder zellig-fibrösen Gewebes umgeben werden. In der Umgebung von Venen können sich farblose Blutkörperchen ansammeln.

Die Geschwulst entwickelt sich, soweit sich dies durch die Untersuchung jener Stellen, an welchen sie durch peripheres Randwachsthum sich vergrössert, erkennen lässt, durch Wucherung der Gliazellen, welche sich dabei vergrössern und theilen und nicht selten dichtgedrängte Zellhaufen bilden. Die im Gebiete der Wucherung gelegenen Nervenfasern und Ganglienzellen gehen schliesslich zu Grunde, erhalten sich aber oft

auffallend lange. Vor ihrem Untergange schwellen beide oft ganz be-

deutend an und werden dabei homogen und glasig.

Drängt das Gliom gegen die Pia vor, so pflegt sich in dieser eine Wucherung der Bindegewebszellen, häufig auch eine Bindegewebsneubildung einzustellen. Weiterhin kann die gliomatöse Wucherung selbst in die Maschenräume des Bindegewebes eindringen. Bei ischämischen und hämorrhagischen Erweichungen des Tumors bilden sich zuweilen eigenthümliche, theils kernhaltige, theils kernlose Klumpen, welche aus Zellconglomeraten hervorzugehen scheinen. Gelegentlich kommen auch geschichtete Corpora amylacea vor.

Bildet sich innerhalb des Gliomes Schleim, so kann das Gewebe stellenweise den Charakter von Schleimgewebe annehmen, und es entstehen auf diese Weise Geschwülste, welche als Gliomyxome bezeichnet

werden müssen.

Häufiger noch als die letztgenannte Veränderung tritt in Gliomen eine stärkere Zellwucherung auf, welche zur Bildung von Geschwülsten führt, die als Gliosarkome bezeichnet werden. Es kann dies zunächst schon dadurch geschehen, dass die Gliazellen sowohl an Zahl als an Grösse zunehmen und zugleich ihre charakteristische Beschaffenheit verlieren.

In anderen Fällen nimmt die perivasculäre adventitielle Zellwucherung dermaassen zu, dass ihr Product mehr und mehr dominirt, während das Gliomgewebe zurücktritt. Durch die ersterwähnten Wucherungsprocesse entstehen namentlich Sarkome mit polymorphen Zellformen, durch die letzterwähnten dagegen besonders Spindelzellensarkome, deren Zellzüge nicht selten eine dem Gefässverlaufe entsprechende Anordnung zeigen und danach als Angiosarkome bezeichnet werden. Bei Eintritt der sarkomatösen Wucherung erhält die Geschwulstmasse mehr und mehr eine markige Beschaffenheit und grenzt sich gleichzeitig deut-

licher gegen die Hirnsubstanz ab.

Abgesehen von den Gliosarkomen kommen im Gehirn auch Sarkome vor, bei deren Entwickelung gliomatöse Wucherungen zu keiner Zeit vorhanden waren, welche vielmehr schon zu Beginn den sarkomatösen Charakter besassen. Es sind dies theils Spindelzellensarkome, theils Geschwülste mit polymorphen Zellformen, welche meist eine markige Beschaffenheit besitzen. Sie haben gewöhnlich eine der Kugelform nahestehende Configuration, sind gegen die Umgebung scharf abgegrenzt, kommen in den verschiedensten Grössen vor und können sowohl solitär als multipel auftreten. Soweit zur Zeit die Untersuchungen reichen, entwickeln sie sich vornehmlich von den Pialscheiden der Gefässe aus. Hämorrhagieen und Erweichungen kommen auch in ihnen häufig vor. Sitzen sie subpial, so können sie in die Hirnhäute hineinwuchern. Die umgebende Hirnsubstanz ist häufig erweicht, die Meningen sind entzündet, die Ventrikel dilatirt.

Nicht selten kommen im Gehirn kleine Angiome vor, doch bilden dieselben meist keine eigentlichen Geschwülste, sondern nur kleine röthliche Herde, die frischen Entzündungsherden nicht unähnlich sehen. Sie sind wahrscheinlich angeboren (Virchow) und werden danach zu den Naevi vasculosi gezählt. Meist handelt es sich um teleangiektatische Erweiterung, seltener um cavernöse Metamorphose eines circumscripten

Gefässbezirkes.

Fibrome des Centralnervensystemes kommen nur sehr selten vor und bilden dann rundliche Knoten.

Ein Osteom von mehreren Centimetern Durchmesser, welches im Corpus striatum sass, hat kürzlich Bidder beschrieben. Benjamin, BERNHARD, TAUBNER und Andere berichten über Lipome. (Ueber Cholesteatom und Dermoide s. § 128.)

Von metastatischen Geschwülsten kommen im Gehirn sowohl

Sarkome als Carcinome vor und bilden meist rundliche Knoten. Von thierischen Parasiten kommen im Gehirn Cysticerken und Echinokokken vor (vergl. § 128).

Literatur über Geschwülste des Gehirnes.

Bard, Des tumeurs du type nerveux, Arch. de phys. V 1885.

Benjamin, Lipom d. Grosshirnes, Virch. Arch 14. Bd.

Bernhard, Hirngeschwülste, Berlin 1881.

Bidder, Virch. Arch. 88. Bd.

Gerhardt, Gliome, Festschr. zur III. Säcularfeier d. Universität Würzburg 1882.

Golgi, Sui gliomi del cervello, Rivista speriment. di Freniatria.

Heschl, Ueber Hirntumoren in histologischer Beziehung, Wien. med. Jahrb. 1872.

Hoffmann, K., Gliom, Zeitschr. f. rat. Med. 34. Bd. 1869.

Ladame, Hirngeschwältste, Würzburg 1865.

Lancereaux, Traité d'anatomie pathologique III 1889.

Lebert, Traité d'anat. pathol. II.

Lesage et Legrand, Des néoplasmes nerveuses d'origine centrale, Arch. de phys. II 1888.

Maier, R., Combinirte Geschwulst im Grosshirn, Virch. Arch. 20. Bd. 1861.

Meyer und Bayer, Beziehung parenchymatöser Entzündungen zum Gliom, Arch. f. Psych. XII. Neumann, Gliom, Virch. Arch. 61. Bd.

Petrina, Gliom, Prager Vierteljahrsschr. 133. u. 134. Bd.

Renaut, Hirngliom, Gaz. méd. de Paris 1884.

Simon, Th., Gliom, Virch. Arch. 61. Bd

Sokoloff, Gliom, Dtsch. Arch. f. klin. Med. 41. Bd. 1887, und Arb. a. d. pathol. Institut zn Dorpat 1887.

Taubner, Zur Casuistik und Entwickelung der Hirnlipome, Virch. Arch. 110. Bd.

Turner, Sarcomatose growth in the fourth ventricle, Trans. of the Path. Soc. of London 1885. Virchow, Die krankh. Geschwülste.

Weitere diesbezügliche Literatur enthält § 128.

IV. Pathologische Anatomie der Hüllen des Gehirnes.

1. Pathologische Anatomie der Pia mater und Arachnoidea cerebralis.

§ 123. Die Pia mater ist eine zarte gefässhaltige Bindegewebsmembran, welche der Substanz des Gehirnes überall dicht anliegt und den Gefässen, welche aus ihr in die Hirnsubstanz eintreten, eine Binde-

gewebsscheide mitgibt.

Die Arachnoidea ist eine gefässlose zarte Membran, welche der Dura mater dicht anliegt, so dass zwischen ihr und letzterer nur ein capillarer Spaltraum, der als Subduralraum bezeichnet wird, vorhanden ist. Zwischen Arachnoidea und Pia mater liegt der Subarachnoidalraum, welcher von zarten, mit Endothel bekleideten Bindegewebsfäden und Häutchen (Subarachnoidalgewebe) durchzogen wird und jene Flüssigkeit enthält, welche als Liquor cerebrospinalis bezeichnet wird.

Die Pia mater und das Arachnoidalgewebe senden durch die vordere und hintere quere Hirnspalte mit Gefässen versehene Fortsätze in den Ventrikel, welche als Telae chorioideae cerebri und cerebelli bezeichnet werden. Sie vermitteln zugleich die Communication zwischen den Subarachnoidalräumen und den Höhlen des III. und IV. Ventrikels.

Die Bedingungen, unter denen Hyperämie und Anämie der zarten

Hirnhäute eintreten, sind bereits in § 113 namhaft gemacht und die

danach zu constatirenden Befunde erwähnt worden.

Oedem der Pia mater und der Subarachnoidalräume kann sich zunächst in Folge von Stauungen sowie von entzündlichen Congestionen und Alterationen der Gefässwände einstellen und ist durch eine Vermehrung der in den Subarachnoidalräumen gelegenen Flüssigkeit, welche zugleich eine Erweiterung der Sulci bedingt, charakterisirt,

ein Zustand, der als Hydrops meningeus bezeichnet wird.

Bei Atrophie des Gehirnes stellt sich in den Meningen ein über das Gebiet der Hirnverkleinerung sich verbreitender Hydrops me'ningeus ex vacuo ein. Sinkt die Hirnsubstanz an irgend einer Stelle zusammen, so tritt in den weichen Hirnhäuten eine Flüssigkeitsansammlung ein, welche den frei werdenden Raum einnimmt. Sind subarachnoidale und piale Räume gegen die Umgebung abgeschlossen, so können sich unter Umständen in denselben grössere Mengen von Flüssigkeit ansammeln, so dass piale und subarachnoidale Cysten entstehen, welche einen mehr oder minder erheblichen Druck auf die angrenzende Hirnsubstanz ausüben, doch ist dies im Ganzen selten. Es erleiden dagegen die Telae chorioideae der Ventrikel nicht selten cystische Entartung und schliessen danach eine mehr oder minder grosse Zahl erbsen- bis bohnengrosser, selten grösserer Cystchen ein. Ihre Wand besteht aus gefässhaltigem Bindegewebe, welches nach aussen von polygonalem Epithel bedeckt ist, während die Innenfläche von einem Endothelhäutchen ausgekleidet ist. Der Innenraum ist zuweilen von Bindegewebssträngen und Gefässen durchzogen.

Blutungen können in der Pia mater zunächst in Folge hochgradiger Stauungen auftreten und führen theils zu Bildung umschriebener hämorrhagischer, in der Pia gelegener Flecken, theils auch zu mehr oder minder weit verbreiteter Blutansammlung in den Sub-arachnoidalräumen. Eine weitere Ursache von Blutungen sind Traumen, ferner auch durch Infectionen und Intoxicationen bedingte Blut- und Gefässveränderungen. Zerreissung atheromatös entarteter Arterien, die noch innerhalb der Pia liegen, führt natürlich zu mehr oder minder ausgedehnten Blutungen in die Subarachnoidalräume, bei Zerreissung der Arachnoidea auch zu einem Erguss in den Subduralraum. Bei Hirnblutungen, die in die Ventrikel eindringen, kann Blut durch die queren Fissuren in die Subarachnoidalräume gelangen. Bei Rindenblutungen des Gehirnes kann sich das Blut auch subpial verbreiten.

Das in die Pia, den Subarachnoidal- und Subduralraum ergossene Blut wird in derselben Weise verändert und resorbirt wie in anderen Organen. Während der Resorption können sich von Seiten des betreffenden Gewebes Wucherungen einstellen, welche zu Bindegewebsneubildung führen.

Bei Neugeborenen, welche kurz nach der Geburt gestorben sind, findet man häufig subdurale und intrameningeale Blutungen. Sie rühren davon her, dass beim Acte der Geburt durch Verschiebung der Schädelknochen Zerreissungen der Sinus oder der subarachnoidalen Venen entstehen.

Literatur über Cysten der Meningen, der Plexus und der perivasculären Lymphscheiden.

Arndt, Virch. Arch. 63. u. 72. Bd. Bizzozero, Rivista Clin. di Bologna 1868. Golgi, Rivista Clin. di Bologna 1870.

Haeckel, Virch. Arch. 16. Bd.

Lancereaux, Traité d'anatomic pathologique III, Paris 1889.

Luschka, Dic Adergeflechte des menschlichen Gehirnes, Berlin 1855.

Ripping, Cystoide Degen. der Hirnrinde, Ally. Zeitschr. f. Psych. 30. u. 32. Bd. 1874 u. 1875.

Rokitansky, Handb. d. pathol. Anatomie.

Schlesinger, Arch. f. Psych. X.

Schnophhagen, Sitzungsber. d. K. Akad. der Wissensch. LXXIV 1876.

§ 124. Die acute Entzündung der zarten Hüllen des Gehirnes, die Leptomeningitis acuta, ist theils eine hämatogene, theils eine traumatische, theils eine aus der Umgebung leitete Erkrankung, und es können die letztgenannten Entzündungsformen sowohl von Erkrankungen des Gehirnes als auch von solchen der Dura und der knöchernen Schädelkapsel sowie der Augenund Nasenhöhle mit ihren Nebenhöhlen ihren Ausgang nehmen. vielen Fällen lassen sich als Ursachen der eingetretenen Entzündung specifische Bakterien nachweisen, und es gilt das namentlich für eiterige, eiterig-seröse und eiterig-fibrinöse Formen, welche vornehmlich durch die bekannten Eiterkokken, sowie durch den Diplococcus pneumoniae verursacht werden. Von Weichselbaum und Gold-SCHMIDT ist ein besonderer Coccus, den sie als Diplococcus intracellularis bezeichnen, beschrieben worden. Neumann und Scheffer fanden in einem Falle einen Bacillus, der eine gewisse Aehnlichkeit mit dem Typhusbacillus hatte. Netter fand bei einer nach Otitis media aufgetretenen Meningitis einen Bacillus, der dem Friedländer'schen Pneumoniebacillus ähnlich war.

Bei jener Erkrankung, welche gewöhnlich als epidemische Cerebrospinalmeningitis bezeichnet wird, scheint nach Beobachtungen von Foà, Bordoni-Uffreduzzi, Fränkel, Weichselbaum und Anderen der Diplococcus pneumoniae in der Mehrzahl der Fälle der Krankheitserreger zu sein, doch sind auch andere Mikroorganismen beobachtet worden. So fand Bonome bei einer Epidemie von cerebrospinaler Meningitis, welche in der Umgebung von Padua aufgetreten war, einen eigenartigen Streptococcus und es ist nach seinen Untersuchungen auch sehr wahrscheinlich, dass derselbe die Ursache der betreffenden Epidemie war.

Im Uebrigen treten meningitische Processe zuweilen im Verlauf von krupöser Pneumonie, Endocarditis, acutem Gelenkrheumatismus, Pleuritis, Scharlach, Typhus, ulceröser Lungenphthisis, Decubitus etc. auf und sind theils als Theilerscheinungen der betreffenden Infectionen, theils als Folgezustände von Secundärinfectionen anzusehen.

Bei der als **Leptomeningitis acuta serosa** bezeichneten Entzündung sind die Subarachnoidalräume und das Piagewebe der Sitz eines entzündlichen Oedemes, welches unter den Erscheinungen der congestiven Hyperämie auftritt, doch ist zur Zeit des Todes die Vermehrung der Subarachnoidalflüssigkeit oft nur unerheblich, und es hat auch die Hyperämie einer mässigen Blutfülle Platz gemacht. Es kann alsdann die vorhandene Entzündung oft nur durch das Mikroskop nachgewiesen werden, welches in der Pia spärliche Leukocyten nachweist. Neben den meningitischen Erscheinungen kann sich auch eine stärkere Flüssigkeitsansammlung in den Ventrikeln, ein acuter Ventrikelhydrops, einstellen.

Die acute seröse Leptomeningitis kommt am häufigsten bei Kindern

zur Beobachtung und kann beim Beginn oder im Verlauf von Infectionskrankheiten wie Masern, Scharlach etc. auftreten, doch ist die Aetiologie oft nicht bekannt.

Eiterige, eiterig-fibrinöse und eiterig-seröse Entzündungen sind durch die Ansammlung eines entsprechenden Exsudates in den Subarachnoidalräumen und der Pia mater charakterisirt, welches dabei bald eine eiterig getrübte Flüssigkeit, bald mehr reinen Eiter, bald mehr eine sulzige gelblichweisse Masse darstellt, welche namentlich in den Sulci sich ansammelt und hier die Gefässe umscheidet, oft jedoch auch in dünnerer Schicht auf die Höhe der Gyri sich verbreitet. Zuweilen kommt es da oder dort auch zu Blutungen, zunächst bei allen an Verletzung der Meningen sich anschliessenden Eiterungen, sodann aber oft auch bei hämatogenen und fortgeleiteten Entzündungen. Zuweilen ist das Gewebe so dicht mit Eiter durchsetzt, dass die Gyri kaum mehr erkennbar sind.

Das Exsudat beschränkt sich meist auf die Pia und die Subarachnoidalräume, kann sich aber auch innerhalb der Piascheide der Gefässe in
die Hirnrinde fortsetzen. Schliesst sich die Eiterung an eine Verletzung
der Meningen und des Gehirnes an, so wird auch letzteres in der Nachbarschaft der Wunde der Sitz einer Eiterung; auch kann sich Eiter im
Subduralraume ansammeln. Von der Haut, der knöchernen Schädelhülle und der Dura ausgehende Eiterungen können ebenfalls zu sub-

duralen Eiteransammlungen führen.

Der Sitz der eiterigen Entzündungen ist natürlich von der Localisation der Entzündungserreger abhängig. Hämatogene Entzündungen können sowohl an der Basis als an der Convexität auftreten. Bei der als epidemische Cerebrospinalmeningitis bezeichneten Krankheit sind auch die Rückenmarkshäute betheiligt, und zwar oft in bevorzugtem Maasse. Vom Felsenbein ausgehende Entzündungen ergreifen meist zunächst die demselben benachbarten Hirntheile. Traumatische Formen werden aus naheliegenden Gründen am häufigsten die Convexität betreffen, können indessen auch an der Basis auftreten, so z. B. nach Verletzung des Daches der Augenhöhle.

Im Gebiete der Eiterung sind oft nicht nur die Gewebsspalten, sondern oft auch die Gefässwände zellig infiltrirt. Bei längerer Dauer des Processes zeigen sich an den benachbarten Hirntheilen oft degenerative Veränderungen, wie Quellung und Zerfall der Ganglienzellen und der

Axencylinder.

Greift die Entzündung durch die Querschlitze auf die Telae chorioideae der Hirnventrikel über, so stellt sich auch hier eine eiterige oder eiterig-fibrinöse Exsudation ein, welche es bedingt, dass der Ventrikelinhalt sich vermehrt und sich eiterig trübt, und dass die Plexus sich mit Eiter oder eiterig-fibrinösen Massen bedecken und gleichzeitig anschwellen. Das Ependym und die angrenzende Hirnsubstanz wird stärker durchfeuchtet und kann einer entzündlichen Erweichung verfallen. Ist die Dilatation der Hirnventrikel bedeutend, so werden die Hirnsubstanz comprimirt, die Gyri abgeplattet und die Flüssigkeit aus den Subarachnoidalräumen ausgepresst, so dass nunmehr das meningeale Gewebe wasserarm wird und die Arachnoidea, sowie auch die Innenfläche der Dura eine auffallend trockene Beschaffenheit erhalten.

Die eiterigen Entzündungen der Meningen führen meist zum Tode, doch können leichtere Fälle durch Resorption des Exsudates heilen. Als Residuen hinterlassen sie weisse fibröse Verdickungen der Pia mater und Arachnoidea, zuweilen auch Verwachsungen mit der Dura mater, bedingt durch Bindegewebswucherungen, welche sich in der Zeit der Heilung und der Resorption der Exsudate einstellen. Zuweilen bleibt auch eine Erweiterung der Ventrikel zurück.

Literatur über die Aetiologie und die pathologische Anatomie der acuten Meningitis.

Bonome, Zur Aetiologie der Meningitis cerebrospinalis epidemica, Beitr. z. pathol. Anat. v. Ziegler, 1890.

v. Campe, Zur pathol. Anat. der meningitischen und meningo-encephalitischen Processe, Beitr. z. path. Anat. v Ziegler II p. 458.

Netter, Rech. sur les méningites suppurées, France méd. 1889, ref. Centralbl. f. Bakt. VI 1889.

Strümpell, D. Arch. f. klin. Med. XXX. Wunderlich, Arch. d. Heilk. V u. VII.

Zenker, D. Arch. f. klin. Med. I.

Weitere diesbezügliche Literatur enthält § 105.

§ 125. Als Kennzeichen einer **chronischen Leptomeningitis** werden vielfach diffuse oder fleckige und streifig-weisse Verdickungen der Arachnoidea und Pia mater angesehen, doch handelt es sich bei diesem Befunde meist nicht um Veränderungen, welche in Wirklichkeit als chronische Entzündungen gedeutet werden dürfen. In vielen Fällen bestehen diese Verdickungen wesentlich aus hyperplasirtem Bindegewebe und stellen nichts anderes als Residuen abgelaufener Entzündungsprocesse dar. In anderen Fällen sind dieselben weniger durch Entzündungen als durch andauernde oder häufig wiederkehrende Circulations- und Ernährungsstörungen entstanden, so namentlich bei andauernder Behinderung des Abflusses des venösen Blutes durch Lungenerkrankungen. Sie finden sich ferner auch unter jenen abnormen Verhältnissen, wie sie chronische Nierenleiden und chronischer Alkoholismus mit sich bringen, und sind dabei ebenfalls hauptsächlich durch Bindegewebshyperplasie, zuweilen auch zum Theil durch endotheliale Wucherungen charakterisirt.

Durch andauernde zellige Infiltration der Meningen gekennzeichnete chronische Entzündungen kommen zunächst in der Nachbarschaft an chronischer Eiterung, Tuberculose und Syphilis erkrankter Knochen, sowie in der Nachbarschaft von Geschwülsten und Degenerationsherden des Gehirnes etc vor und sind, ihrer Genese entsprechend, meist Processe von beschränkter Ausdehnung. Die grösste Selbständigkeit und die weiteste Verbreitung erreichen sie aber bei jener Hirnerkrankung, welche der Dementia paralytica gewöhnlich zu Grunde liegt und

welche bereits in § 114 ihre Besprechung gefunden hat.

Ist der Krankheitsprocess zu hoher Entwickelung gelangt, so sind die zarten Hirnhäute, besonders die Pia, deutlich getrübt, weiss und undurchsichtig, namentlich in den Sulci längs der Gefässe, oft jedoch auch auf der Höhe der Gyri. Am häufigsten betrifft die Erkrankung die vorderen Hirnabschnitte, also den Stirn-, den Central- und Scheitellappen, während die übrigen Lappen erheblich weniger, zum Theil auch gar nicht erkrankt sind. Es kommen indessen Fälle vor, in denen andere Theile, z. B. der Schläfenlappen, am stärksten verändert sind. Das Auffälligste unter den anatomischen Veränderungen bilden da-

Das Auffälligste unter den anatomischen Veränderungen bilden dabei zellige Infiltrationen, welche zunächst die Pia mater (Fig. 187 h), in geringerem Grade auch das Subarachnoidalgewebe (b) betreffen. Daneben kann auch noch eine mehr oder minder erhebliche fibröse Hyperplasie der Pia und des Subarachnoidalgewebes bestehen. Weiterhin finden sich mehr oder minder bedeutende Anhäufungen von Rundzellen (i_1) , zum Theil auch von rothen Blutkörperchen und von braunem oder gelbem Pigment (i_2) in den adventitiellen Scheiden der Blutgefässe der Rinde, mitunter sogar der Marksubstanz. Erhebliche Zellanhäufungen in der Masse der Hirnsubstanz selbst, z. B. in der Umgebung von Ganglienzellen, sind dagegen selten.

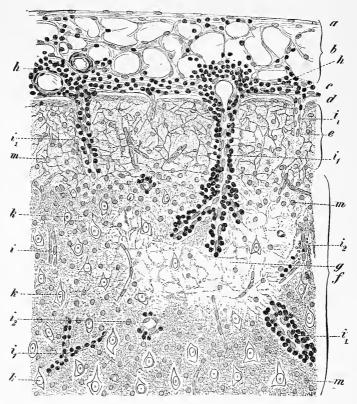

Fig. 187. Mening oen cephalitis chronica mit Atrophie der Hirnrin de. a Arachnoidea. b Subarachnoidalgewebe. c Pia mater. d Aeusserste feinfaserige Schicht. e Zellarme Schicht der äusseren Hauptschicht. Die Ganglienzellen sind innerhalb derselben geschwunden, und es sind zahlreiche sternförmige Figuren glänzender Fasern sichtbar. f Zellreiche Schicht. Innerhalb derselben sind bei g die Ganglienzellen geschwunden und das Gewebe auf ein zartes Netzwerk reducirt. h Zellige Infiltration der Pia. i Unveränderte Blutgefässe. i_1 Blutgefässe, deren Pialscheide mit Rundzellen infiltrirt ist. i_2 Blutgefässe, deren Pialscheide Rundzellen und Pigment enthält. k Ganglienzellen der zellreichen Schicht. m Gliazellen. In MÜLLER'scher Flüssigkeit und Alkohol gehärtetes, mit Alaunkarmin und karminsaurem Ammoniak gefärbtes, in Kanadabalsam eingeschlossenes Präparat. Vergr. 150.

Die zelligen Exsudationen sind niemals gleichmässig vertheilt, sondern schon innerhalb der Pia bald sehr bedeutend, bald nur gering. In der Rinde selbst sind stets nur um eine beschränkte Zahl von Gefässen erhebliche Zellanhäufungen, und in der Marksubstanz sind die Herde meist nur vereinzelt nachzuweisen. Einzelne Gefässe zeigen daneben hyaline Verdickung oder fibröse Hyperplasie der Adventitia.

Die nervöse Substanz des Gehirnes ist bei diesen Zuständen wohl niemals ganz normal, doch ist es nicht immer ganz leicht, die vorhandenen Veränderungen zu erkennen (vergl. § 114). Nach langer Dauer der Erkrankung ist die Rinde oft deutlich atrophisch, und ihr Durchmesser gelegentlich auf die Hälfte, mitunter sogar auf ein Drittel verkleinert. Dabei ist die Atrophie bald gleichmässig über den erkrankten Hirntheil ausgebreitet, bald local, d. h. in einzelnen Gyri oder in Theilen von solchen, stärker entwickelt. Die atrophischen Theile sind meist blass, seltener geröthet, zuweilen etwas verhärtet.

Da gleichzeitig auch die Masse der Marksubstanz abgenommen hat, so ist der betreffende Hirntheil auch im Ganzen erheblich verkleinert, und der dadurch frei werdende Raum durch Flüssigkeitsansammlung im Subarachnoidalgewebe erfüllt. Nicht selten sind auch die Ventrikel

erweitert und ihr Ependym granulirt (§ 121).

Die Aetiologie und Genese der chronischen Meningoencephalitis ist in manchen Beziehungen noch wenig aufgeklärt und entzieht sich unserer Erkenntniss. Da auf der einen Seite hereditäre Beanlagung, auf der andern Seite schwere geistige Arbeit, Aufregungen aller Art, die verschiedensten erschöpfenden Einflüsse etc. nachweislich ihre Entstehung veranlassen können, so erscheint für viele Fälle ein infectiöser Ursprung ausgeschlossen. Letzteren wird man zunächst nur dann annehmen dürfen, wenn sich der Process im Anschluss an notorisch infectiöse Erkrankungen, wie Cerebrospinalmeningitis, Abdominaltyphus, Erysipel, Gelenkrheumatismus etc., entwickelt hat. Und selbst in diesen Fällen kann es sich ebenso gut um Störungen der Ernährung handeln, welche zufolge der voraufgegangenen Krankheiten eingetreten sind.

Die meisten Fälle chronischer Meningoencephalitis dürften danach als Erkrankungen anzusehen sein, bei deren Beginn durch übermässige Function, sowie durch Störungen der Circulation bedingte degenerative Veränderungen die wesentliche Rolle spielen (vergl.

§ 114).

Chronische Leptomeningitis kann sich auch mit Pachymeningitis interna proliferans combiniren (vergl. § 129).

§ 126. Die **Tuberculose** der zarten Hirnhäute ist in der grossen Mehrzahl der Fälle eine metastatische, doch kann sie auch von der Nachbarschaft, d. h. von den knöchernen Hüllen und der Dura mater aus

auf die Arachnoidea und die Pia mater übergreifen.

Gelangen mit dem arteriellen Blutstrom Tuberkelbacillen in grosser Zahl in das Gefässgebiet der Pia mater, so entsteht eine **disseminirte Miliartuberculose**, charakterisirt durch das Auftreten grauer Tuberkel (Fig. 188 c d e), welche ihren Sitz grösstentheils in den weichen Gehirnhäuten (C), zum kleineren Theil auch in der Rinden- und Marksubstanz (AB) haben. Die Knötchen liegen mit Vorliebe in der Nachbarschaft der Gefässe. Im Gehirn selbst kann sich die Zellanhäufung zu Beginn des Processes auf die Pialscheiden (f) beschränken, später verbreitet sich dieselbe auch auf das nervöse Gewebsparenchym.

Die disseminirte metastatische Tuberculose des Centralnervensystemes verläuft gewöhnlich ziemlich rasch und führt im Verlaufe von wenigen Wochen zum letalen Ende. Neben der Knötcheneruption treten meist diffus ausgebreitete entzündliche Exsudationen auf, welche einen theils eiterig-serösen, theils eiterig-fibrinösen Charakter tragen und sich sowohl in den Maschenräumen des meningealen Gewebes, als auch in

der nervösen Substanz selbst, sowie in den Hirnventrikeln ansammeln. Es kann danach der Process auch als tuberculöse Meningoencephalitis bezeichnet werden. Von der Pia aus kann die Entzündung auf die äusseren Hirnschichten übergreifen und die Nervenfasern und Ganglienzellen zur Schwellung und zum Zerfall bringen. Ebenso können auch zellige Infiltrationen der vom Hirnstamme abgehenden Nerven und damit Schwellungen und Degenerationen der Axencylinder und Markscheiden sich hinzugesellen. Nur selten und nur in chronisch verlaufenden Fällen (Fig. 188) fehlt bei reichlicher Tuberkeleruption eine diffuse Exsudation ganz oder nahezu ganz.

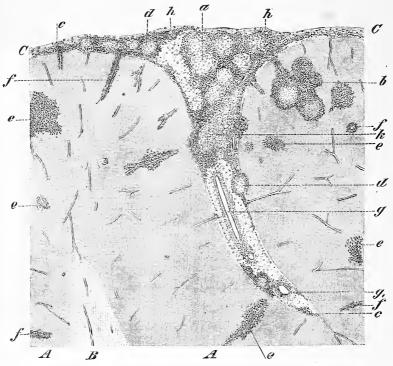

Fig. 188. Meningoencephalitis tuberculosa disseminata chronica. $\mathcal A$ Rindensubstanz. $\mathcal B$ Markleiste. $\mathcal C$ Hirnhaut. $\mathcal A$ Conglomerat derber zellig-fibröser Tuberkel innerhalb des Subarachnoidalgewebes. $\mathcal B$ Tuberkelconglomerat in der Rinde. $\mathcal B$ Kleinster Tuberkel in der Pia. $\mathcal A$ Ausgebildeter vereinzelter Tuberkel im Subarachnoidalgewebe. $\mathcal B$ Perivasculäre circumscripte zellige Infiltration der Rindensubstanz, ein frühes Stadium des Tuberkels. $\mathcal B$ Zellige Infiltration der Pialscheide der Rindengefässe. $\mathcal B$ Längsschnitt, $\mathcal B$ Querschnitt einer Arterie. $\mathcal B$ Diffus ausgebreitete zellig-fibröse Verdickung des Subarachnoidalgewebes. In Müller'scher Flüssigkeit und Alkohol gehärtetes, mit Alaunkarmin gefärbtes, in Kanadabalsam eingelegtes Präparat. Vergr. 10.

Greift der Process auf die Piafortsätze innerhalb der Ventrikel über, so treten auch in diesen Tuberkel und trübe Exsudate auf, und gleichzeitig werden die Ventrikel durch mehr oder minder stark getrübte Flüssigkeit ausgedehnt, und zwar nicht selten in so hohem Maasse, dass sie weite Höhlen bilden. Erleidet dadurch die Hirnsubstanz eine erhebliche Compression, so werden die Gyri flachgedrückt und die Subarachnoidalflüssigkeit ausgepresst, so dass die Arachnoidalfläche trocken erscheint.

In der Hirnsubstanz bilden die fertigen Tuberkel grau durchscheinende, kleine, oder gelbweisse, von einem grauen Saum umgebene grössere Knötchen. Ganz frische tuberculöse Entzündungsherde von einiger Grösse zeigen eine röthliche Farbe, wie sie auch anderen Entzündungsherden zukommt.

Die Tuberkel können sich an jeder Stelle des meningealen Gewebes entwickeln. Liegen sie in der Umgebung von venösen oder arteriellen Gefässen, so nimmt deren Wand in hervorragender Weise an der Gewebswucherung Theil und wird zugleich von Leukocyten durchsetzt. Die in § 22 beschriebene und in Fig. 41 pg. 69 abgebildete tuberculöse Vasculitis lässt sich nirgends so leicht untersuchen wie an den Gefässen der Pia. Die Wände der Gefässe werden oft so dicht von Zellen durchsetzt, dass ihre Structur nicht mehr kenntlich ist. Weiterhin kann sich partielle Verkäsung derselben, sowie thrombotischer Verschluss des Lumens einstellen.

Die Tuberkel der Pia mater verfallen meistens sehr bald der Verkäsung, und nur bei den chronisch verlaufenden seltenen Fällen (Fig. 188) entwickeln sich Tuberkel, welche den bekannten grosszelligen Tuberkeln

der Lymphdrüsen ähnlich sehen.

Die metastatische Tuberculose tritt am häufigsten im Gebiete des basalen Bezirkes der Arterien der Sylvi'schen Gruben auf und ist meist doppelseitig, doch findet sie häufig auf der einen Seite eine stärkere Ausbreitung als auf der anderen, und es sind auch die Fälle nicht selten, in denen nur eine Seite ergriffen wird.

Gelangen die Bacillen in das Gebiet jener Arterien, welche aus der Sylvischen Spalte nach der Hirnoberfläche ziehen, so entstehen mehr oder weniger ausgebreitete einseitige oder doppelseitige tuberculöse Con-

vexitätsmeningitiden.

Die Gebiete der Arterien der medialen Fläche des Grosshirnes, des Occipitalhirnes, des Kleinhirnes, des verlängerten Markes und des Rückenmarkes können sowohl für sich als in Combination mit denjenigen der Arteria fossae Sylvii erkranken, und ihre Betheiligung an

der tuberculösen Erkrankung ist nicht selten.

Gelangen Tuberkelbacillen nur in eine einzige Verzweigung des meningealen Gefässgebietes, so bilden sich zunächst nur wenige Tuberkel. Da aber die erkrankten Individuen daran nicht zu Grunde zu gehen pflegen, so wachsen die Tuberkel zu grösseren Herden heran und bilden dann entweder mehr oder weniger umfangreiche, namentlich die Sulci einnehmende Herde oder aber kugelige Knoten, welche die Grösse einer Walnuss oder sogar eines Hühnereies und mehr erreichen können und gewöhnlich als solitäre Tuberkel (Fig. 189 c) bezeichnet werden. Ihr Centrum ist meist gelbweiss, käsig, dabei bald fest und derb, bald mehr weich und nicht selten theilweise verflüssigt, selten dagegen partiell verkalkt. Gegen die Umgebung sind sie durch ein grauröthliches oder grau durchscheinendes Granulationsgewebe (d) abgegrenzt, das nicht selten exquisite Tuberkel beherbergt. Gegen die Hirnsubstanz sind sie entweder deutlich abgegrenzt oder greifen auf dieselbe über und können auch mit der Dura mater verwachsen.

Am Rande der Tuberkel gehen die bindegewebigen Bestandtheile des Nervensystemes oft eine ganz bedeutende Wucherung ein und produ-

ciren ein derbes zellig-faseriges Gewebe.

Die Solitärtuberkel der Pia mater wirken auf ihre Umgebung (Figur 189 a) durch Druck und durch Störungen der Blut- und Lymph-

circulation. Die übrigen Theile des Centralnervensystemes können von Tuberkeln vollkommen frei sein, doch kommt es nicht selten vor, dass von den solitären Knoten aus Bacillen verschleppt werden und zur Bildung disseminirter meningitischer Knötchen sowie zu diffusen Entzündungen führen. Es ist ferner auch die Möglichkeit gegeben, dass



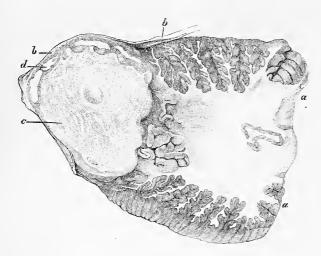

durch erneute Blutinfection, z.B. durch Einbruch in den Sinus transversus, eine metastatische Miliartuberculose sich hinzugesellt.

Fig. 189. Grosser Solitärtuberkel der Pia mater cerebelli im senkrechten Durchschnitt. a Kleinhirn. b Mit dem Tuberkel verwachsene Dura mater. c Geschichteter Tuberkel. d Graue Rindenzone mit gelblichweissen knötchenförmigen Einlagerungen. Natürliche Grösse.

Die Tuberculose, welche durch Aufnahme des Tuberkelgiftes aus der Nachbarschaft im Gebiete des Centralnervensystemes entsteht, ist natürlich in ihrer Localisation von dem Ausgangspunkt der Erkrankung abhängig. Tuberculose des Felsenbeines greift am ehesten auf die Schläfenlappen und die Basis des Stirnlappens über. Sind die genannten Stellen inficirt, so bilden sich am Orte der Infection mehr oder minder zahlreiche Knötchen, die im Laufe der Zeit zu grösseren Knoten heranwachsen können. Durch Dissemination des Giftes im Gebiete der cerebrospinalen Lymphbahnen entsteht disseminirte Tuberculose.

Literatur über Tuberculose der zarten Hirnhäute.

v. Campe, Beitr. zur path. Anat. d. meningit. u. meningo-encephalit. Processe, Tübingen 1882. Hoche, Zur Lehre von der Tuberculose des Centralnervensystems, Arch. f. Psych. XIX 1887. Hüttenbrenner, Ueber einige Veränd. der Hirnrinde bei der tuberculösen Entzündung der Pia mater, Zeitschr. f. Heilk. VIII 1887.

Huguenin, von Ziemssen's Handb. XI.

Raymond, Des différentes formes des leptomyélites tuberculeuses, Revue de méd. VI 1886.

Rindfleisch, Virch. Arch. 24. Bd.

Schultze, Leptomeningitis tuberculosa cerebrospinalis, Virch. Arch. 68. Bd. 1876. Virchow, Die krankh. Geschwülste II.

§ 127. Die Syphilis des Centralnervensystemes tritt meistens erst nach jahrelangem Bestande einer constitutionellen Syphilis, also zur Zeit der sogen. tertiären Symptome, selten früher, zur Zeit der secundären Symptome auf. Sie ist durch die Bildung circumscripter Entzündungsherde, sogenannter Gummiknoten, charakterisirt, welche ihren Sitz meistens in den Meningen und den Rindentheilen der nervösen Substanz, sehr selten im Inneren des Gehirnes und des Rückenmarkes haben. Am häufigsten liegen sie in der Pia und dem Subarachnoidalgewebe des basalen Theiles des Hirnstammes.

Zu Beginn der Herdbildung stellt sich im Gebiete der Pia und des Subarachnoidalgewebes eine circumscripte Entzündung ein, welche bald zur Bildung eines grauen oder grauröthlichen, etwas durchscheinenden, zuweilen gallertigen Granulationsherdes (Fig. 190) führt. In frühen Stadien ist das Gewebe sehr zellreich (d) und enthält mehr oder weniger reichlich Gefässe neuer Bildung. Geht der Process weiter, so pflegt ein Theil des Granulationsgewebes eine zellig-fibröse Beschaffenheit (d_1) anzunehmen, während ein anderer Theil der Verkäsung (d_2) verfällt.

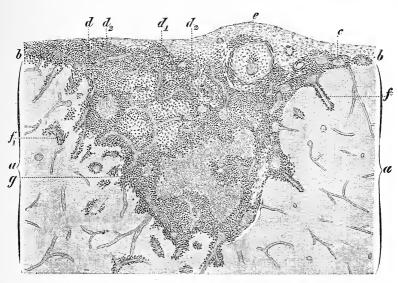

Fig. 190. Meningoencephalitis syphilitica gummosa. α Hirnrinde. b Weiche Hirnhäute. c Von zelligem Exsudat umgebene Vene. d Frisches zelliges, d_1 zellig-fibröses, d_2 verkästes Granulationsgewebe. e Arterie mit stark verdickter Intima und zellig infiltriter Adventitia. f Zellige Infiltration der Pialscheide der Rindengefässe. f_1 Perivasculäre zellige Infiltration der Rindensubstanz. g In diffuser Ausbreitung auf die Hirnrinde übergreifende zellige Infiltration. In MÜLLER'scher Flüssigkeit und Alkohol gehärtetes, mit Alaunkarmin gefärbtes, in Kanadabalsam eingelegtes Präparat. Vergr. 15.

Die an die entzündete Pia angrenzende Hirnsubstanz bleibt bei stärkerer Ausbreitung des Processes wohl niemals ganz verschont, indem die Entzündung nicht nur längs der Pialscheiden (f_1) der Blutgefässe, sondern auch ausserhalb derselben (g) von der Pia auf die Rin-

densubstanz übergreift.

Liegen im Gebiete der syphilitischen Entzündung arterielle Gefässstämmchen (e), so werden auch diese in Mitleidenschaft gezogen, indem nicht nur die Adventitia, sondern auch die Media und die Intima der Sitz einer Entzündung werden, welche je nach dem Stadium des Processes theils durch zellige Infiltration und Wucherung, theils durch zelligfibröse Hyperplasie der Gefässhäute charakterisirt ist. In hervorragender Weise pflegt die Intima (e) betheiligt zu sein, und die Verdickung, welche sie durch die Gewebshyperplasie erfährt, ist nicht selten eine so bedeutende, dass das Gefässlumen hochgradig verengt, mitunter sogar verschlossen wird. Letzteres erfolgt namentlich dann, wenn sich zu den endarteriitischen Gewebsverdickungen auch noch Thrombose hinzugesellt.

Die gummösen Herde können sowohl einzeln als in Mehrzahl vor-

kommen.

Der einzelne syphilitische Herd kann sehr klein sein. Ja, es kann sich die Entzündung und Wucherung wesentlich auf einzelne Stellen der arteriellen Gefässwände beschränken und hier zu der eben beschriebenen Gefässwandverdickung führen. Häufiger bilden sich indessen grössere Herde, welche man eben nach der für die syphilitischen Entzündungsproducte üblichen Benennung als Gummiknoten zu bezeichnen pflegt. An der Oberfläche des Grosshirnes breiten sie sich wesentlich in den Sulci aus und zeigen demgemäss deren Configuration. In den Sylvi'schen Gruben sind sie streifenförmig, über dem Hirnstamm und dem Rückenmark bilden sie flache verschieden gestaltete Herde. In seltenen Fällen hat man mehr diffuse Infiltration der Häute der Hirnbasis beobachtet.

Greift die Entzündung in bedeutendem Umfange auf die Hirnsubstanz über, so kann der Herd mehr und mehr eine kugelige Gestalt annehmen und unter Umständen bis zu Walnussgrösse heranwachsen, doch bleibt die äussere Begrenzung meist eine unregelmässige. Das Nämliche gilt für die in der Tiefe des Hirngewebes sich entwickelnden Herde.

Kleinste Herde können wohl zweifellos wieder resorbirt werden. Grössere Herde führen theils zu Gewebsverhärtung, theils zu Verkäsung. Tritt die Verkäsung in grösseren Herden an mehreren Stellen ein, so erscheint der Gummiknoten grau und gelb gefleckt, bis durch Confluenz der Herde das ganze centrale Gebiet gelb wird.

Die Gewebsverhärtung stellt sich zunächst neben der Verkäsung ein, kann indessen auch auftreten, ohne dass gleichzeitig Verkäsungen sich bilden. Sie führt zu schwieligen Verdickungen des meningealen Gewebes, häufig auch zu Verwachsungen mit den angrenzenden Theilen der Dura mater. Erfolgte gleichzeitig Verkäsung eines Theiles des Gummiknotens, so schliessen die Schwielen Käsemassen ein.

Im Gebiete der Entzündung geht die Hirn- und Rückenmarkssubstanz selbstverständlich zu Grunde. Häufig gesellen sich dazu noch anämische und hämorrhagische Erweichungsprocesse in der Umgebung, welche als eine Folge der durch die Arteriitis und durch Compression der Umgebung bedingten Circulationsstörungen anzusehen sind. Unter Umständen erreichen diese Degenerationsprocesse eine ganz bedeutende Ausbreitung. Liegen im Entzündungsgebiete Nerven, so verfallen auch diese einer entzündlichen Infiltration und können späterhin von derbem Bindegewebe umschlossen und durchzogen und dadurch zur Atrophie gebracht werden.

Literatur über Syphilis der zarten Hirnhäute.

Althaus, Arch. f. Psych. XVI 1885.

Baumgarten, Virch. Arch. 73., 76., 86. u. 111. Bd.

Bierfreund, Beitr. zur hereditüren Syphilis des Centralnervensystems, Beitr. zur pathol. Anat. v. Ziegler III

Braus, Die Herrsyphilis, Berlin 1873. Bruberger, Virch. Arch 60. Bd. Buttersack. Arch f Psych. XVII 1886.

Engelstedt, Die constitutionelle Syphilis, Würzburg 1861.

Fournier, La syph. du cerveau, Paris 1879, und Leçons sur la syph. 2me édit., Paris 1881.

Greiff, Arch. f. Psych. XII.

Heubner, Arch. d. Heilk. XI 1870; Die luetische Erkrankung der Hirnarterien, Leipzig 1874, und v. Ziemssen's Handb. XI.

Kahler, Multiple syphilitische Wurzelneuritis, Zeitschr. f. Heilk. VIII 1887.

Lancereaux, Traité de la syphilis, Paris 1866.

Rumpf, Die syphilitischen Erkrankungen des Nervensystems, Wiesbaden 1887.

Siemerling, Zur Lehre von der congenitalen Hirn- und Rückenmarksyphilis, Arch. f. Psych. XX 1888.

Virchow, Virch. Arch. 15. Bd., und Die Geschwülste II 1869.

Wagner, Arch. d. Heilk. IV 1863.

Westphal, Allg. Zeitschr. f. Psych. XX 1863, und Charité-Annalen I 1876.

Wilks, On the syph. affect. of intern. organs, Guy's Hosp. Reports, 3 Ser. IX 1863.

§ 128. Die Geschwülste der zarten Häute des Gehirns der Telae chorioideae und der Ventrikelauskleidung gehören grösstentheils in die Gruppe der Bindesubstanzgeschwülste, doch

kommen auch epitheliale Tumoren, Carcinome, vor.

Zunächst gibt es eine Reihe von Geschwülsten, welche in die Gruppe der Sarkome gehören und weiche Knoten, seltener flächenhaft ausgebreitete Wucherungen bilden, doch kommen Fälle vor, in welchen sich die endotheliale Wucherung über das ganze centrale Nervensystem verbreitet und dadurch zu einer Verdickung und weisslichen Trübung der Meningen führt und gleichzeitig in den pialen Gefässscheiden auch auf die Hirn- und Rückenmarksubstanz übergreift.

Die Schnittfläche der Sarkome ist markig, grauweiss oder grauroth, mitunter auch mehr gallertig beschaffen, sehr selten pigmentirt,

melanotisch.

Soweit die Untersuchungen reichen, geht ihre Entwickelung theils von der Adventitia der Gefässe, theils von den Endothelien aus, welche die Bindegewebsbälkchen der Arachnoidea, des Subarachnoidalgewebes und der Pia bedecken. Die neugebildeten Zellen erreichen meist eine hohe Ausbildung und erinnern nach ihrer Beschaffenheit sehr an die polymorphen Epithelzellen carcinomatöser Neubildungen. Da sie gleichzeitig in einem durch das Gewebe der Hirnhäute gebildeten Stroma liegen und in den Lücken dieses Stromas dichte Haufen bilden, so gehören sie zu den Alveolärsarkomen oder alveolären Endotheliomen.

Nach den vorliegenden Publicationen scheint diese Form des Sarkomes in der Leptomeninx am häufigsten vorzukommen, doch sind auch Tumoren beobachtet, welche zu den gewöhnlichen Sarkomen,

den Myxosarkomen und den Myxomen zu zählen sind.

Zuweilen entwickeln sich in sarkomatösen und myxomatösen Neubildungen die Blutgefässe in ganz besonders reichlichem Maasse, so dass Tumoren entstehen, welche man als Angiosarkome, als Angiomyxome und als Angiomyxosarkome bezeichnen muss (vergl. § 106).

Fibrome, Lipome, Chondrome, Osteome sind sehr selten, kommen indessen sowohl in den Meningen als in den Plexus der Ventrikel vor und bilden kleine, knotige und lappige Tumoren, welche die

angrenzende Hirn- und Rückenmarksubstanz verdrängen.

Als eine weitere seltene Geschwulst der weichen Hirnhäute ist ein Tumor zu nennen, welcher sich wesentlich aus einem derben Bindegewebsstroma zusammensetzt, das weite cystische mit Lymphe gefüllte Hohlräume enthält. Er hat eine gewisse Aehnlichkeit mit dem blasigen Oedem, ist indessen durch die Entwickelung reichlichen Bindegewebes, welches ihn scharf gegen die Umgebung abgrenzt und auch im Inneren verhältnissmässig derbe und breite Septen zwischen den Cysten bildet, ausgezeichnet. Die Bildung ist danach als eine Geschwulst anzusehen und kann als cystisches Lymphangiom oder als cystisches Fibrom bezeichnet werden.

In den Plexus der Ventrikel findet sehr oft eine abnorme Vermehrung des Hirnsandes statt, so dass die Plexus sich nicht unerheblich vergrössern und eine undurchsichtige weisse Beschaffenheit erhalten. In Geschwülsten können sich ebenfalls Kalkconcremente bilden und sich mit Verkalkung von Gefässen combiniren. Treten dabei die Kalkablagerungen stark hervor, so werden die Geschwülste als Psammome bezeichnet. Die organische Grundlage der rundlichen Kalkconcretionen wird durch platte Zellen gebildet, welche sich nach Art von Zwiebelschalen zu kugeligen Gebilden aneinanderlegen, alsdann eine homogene Beschaffenheit erhalten, den Kern verlieren und verkalken. Daneben bilden sich auch cacteenartige und stachelige verkalkte Körper.

Carcinome kommen in den Ventrikeln vor und bilden hier weiche Geschwülste (Fig. 191 a), welche meist mit den Plexus im Zusammen-

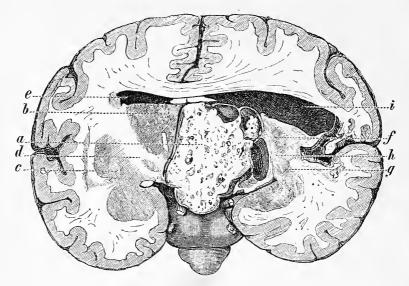

Fig. 191. Papillöses Carcinom des Plexus chorioides des III. Ventrikels. Frontalschnitt durch das Gehirn um $^1/_3$ verkleinert. a Geschwulst mit Cysten, b Thalamus opticus dext. c Nucleus lentiformis dext. d Capsula interna dext. e Rechter Seitenventrikel. f Thalam opt. sin. g Nucleus lentif. sin. h Capsula interna sin. i Erweiterter linker Seitenventrikel.

hange stehen und auch von der epithelialen Decke derselben, seltener vom Ependymepithel aus sich entwickeln. Die in einem Bindegewebsstroma gelegenen Krebszellennester (Fig. 192 a) zeigen den Typus der Cylinderzellen. Durch Auswachsen des gefässhaltigen Bindegewebsstroma's in Papillen kann die Geschwulst eine papillöse Beschaffenheit

(Fig. 192) erhalten.

Geht das Stroma der Geschwulst, was, wie es scheint, nicht selten geschieht, eine schleimige Entartung ein (Fig. 192 b c c₁), so kann die Geschwulst einen sehr eigenartigen Bau erhalten. Durch Aufquellung des Schleimes werden die Papillen in cystische Bildungen (Fig. 191 a und Fig. 192 d) umgewandelt, welche nur durch epitheliale Zellzüge (e) von einander getrennt sind, und es bildet somit das Epithel gewissermaassen ein Stroma für die aus dem Bindegewebe entstandenen Cysten. Innerhalb der Epithelmassen können sich Epithelperlen (h) entwickeln,

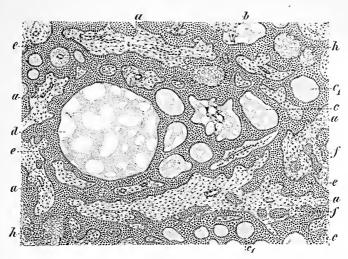

Fig. 192. Papillöses Carcinom mit gallertiger Entartung des Stroma's aus dem Plexus des III. Ventrikels. a Bindegewebsstroma mit Blutgefässen. b Theilweise verschleimte Bindegewebspapille. c Total schleimig entartete Papille, bei der Härtung geronnen. c₁ Hyaline Klumpen. d Aus dem degenerirten Stroma entstandene Cyste mit netzartig geronnenem Inhalt. e Interpapilläre Zellzüge. f Intrapapilläre Zellnester. h Epithelperlen. In MÜLLER'scher Flüssigkeit gehärtetes und mit Alaunkamin gefärbtes Präparat. Vergr. 25.

welche in auffälligem Gegensatze zu den Cylinderzellen durchaus den

Epithelperlen der äusseren Haut gleichen.

Die Geschwulst bleibt gewöhnlich auf die Ventrikel beschränkt und führt wesentlich zu einer Verdrängung (Fig. 191 f g h) der angrenzenden Hirnsubstanz, sowie zu Ventrikelhydrops (i). Sie kann indessen auch in die angrenzende Hirnsubstanz eindringen und zur Bildung secundärer Knoten im Inneren des Gehirnes (Spaet) führen. Ob die Geschwulst primär auch anderswo vorkommt, ist noch nicht entschieden. Es ist indessen sehr wohl möglich, dass sie auch an anderer Stelle, z. B. in der Nähe des oberen oder des unteren Querschlitzes oder auch an der Basis des Gehirnes in der Nähe des Trichters auftritt und dass

sie sich hier aus verirrten Epithelkeimen entwickelt.

In ihrer Genese noch nicht sicher aufgeklärt ist die Perlgeschwulst oder das Cholesteatom, d. h. eine durch Bildung seidenglänzender, weisser Perlen ausgezeichnete Geschwulst. Sie kommt namentlich in den zarten Hirnhäuten der Hirnbasis und in der Nähe der hinteren und vorderen queren Hirnspalte vor, fehlt indessen auch nicht im Innern des Gehirnes. Die weichen weissen Geschwulstmassen bestehen im Wesentlichen aus Epithelschuppen, welche an die verhornten Epithelien der äusseren Haut erinnern. Die meisten Autoren nehmen an, dass es sich um Zellen endothelialer Herkunft handle, es erscheint indessen in Rücksicht auf die Epithelperlenbildung bei dem Carcinom der Plexus wahrscheinlicher, dass die Zellen Abkömmlinge des Epithels des Medullarrohres sind, somit in letzter Linie vom äusseren Keimblatte abstammen. Hierfür spricht auch, dass die Geschwulstmassen in seltenen Fällen kleinste Härchen einschliessen. Es steht ferner mit dieser Annahme auch der Sitz dieser Geschwülste in Uebereinstimmung, indem es sehr wohl denkbar ist, dass zur Zeit der Hirnentwickelung Epithe-

lien an den als Sitz der Geschwulst genannten Stellen verbleiben, die

später zum Ausgangspunkt der Tumorbildung werden.

Intrakranielle Dermoide sind im Ganzen selten. Sie haben ihren Sitz meist in den Häuten, können indessen auch in die Hirnsubstanz

Von secundären Tumoren können in den Meningen alle jene Formen vorkommen, welche Metastasen machen. Bemerkenswerth ist, dass sich dieselben in den Subarachnoidalräumen mitunter sehr stark

verbreiten.

Von thierischen Parasiten kommen in den Meningen Echinokokken und Cysticerken vor. Erstere bilden kleine oder grosse, einfache oder mehrfache Blasen, welche die Hirnsubstanz verdrängen

und Erweichung der Umgebung herbeiführen können.

Der Cysticercus kommt entweder in der gewöhnlichen Form als erbsengrosse Blase mit einem Scolex, oder aber als Cysticercus racemosus vor. Letzterer ist durch die Bildung grosser, gelappter, meist steriler Blasen mit inneren und äusseren traubenartig der Mutterblase aufsitzenden Tochterblasen ausgezeichnet.

An dieser Stelle mögen auch noch einige Bildungen Erwähnung finden, welche zwar nicht zu den eigentlichen Geschwülsten gehören, nach ihrer äusseren Beschaffenheit indessen sehr an solche erinnern.

Zunächst kommen an den Arterien der Hirnbasis sehr häufig Aneurysmen vor, welche an den Stämmchen mitunter eine nicht unerhebliche Grösse erreichen. In den Ventrikeln kommen mitunter kleine dem Ependym aufsitzende Knötchen vor, welche nichts anderes sind als compacte Fibrinniederschläge, welche von Bildungszellen und Blutgefässen durchzogen und dadurch nach Art eines Thrombus theilweise organisirt sind.

CORNIL und RANVIER (Manuel d'histol. pathol. II éd.) geben an, dass die Kalkconcremente aus Gefässsprossen entständen, welche aus platten Zellen zusammengesetzt seien, die später verkalken. Sie nennen daher Geschwülste, welche grössere Mengen von Concrementen produciren,

Sarcomes angiolithiques.

Literatur über die Geschwülste der zarten Hirnhäute.

Arndt, Endotheliom, Virch. Arch. 51. Bd.

Arnold, J., Myxosarcoma teleangiectodes cysticum, Virch. Arch. 51. Bd.

Audry, Les tumeurs des plexus choroides, Revue de méd. 1886.

Billroth, Myxom der Pia des Kleinhirnes, Arch. d. Heilk. III. Eberth, Endotheliom, Virch. Arch. 49. Bd.

Eppinger, Cholesteatom, Prager Vierteljahrsschr. 1875.

Falkson, Chondrocystosarkom des Plexus des III. Ventrikels, Virch. Arch. 75. Bd.

Fasce, Melanotisches Endotheliom der Arachnoidea, Virch. Arch. 97. Bd.

Féré, Lipom der Pia mater, Progrès med. 1885.

Lancereaux, Traité d'anat. pathologique, Paris II 1881 u. III 1889.

Lannelongue, Sur les kystes dérmoïdes intracraniens, Arch. de phys. I 1889.

Morris, Angiom, Transact. of the Path. Soc. of London XXII.

Parrot, Lipom, Arch de phys. 1869.

Rindfleisch, Pathol. Gewebelehre.

Robin, Endotheliom, Journ. de l'anat. et de phys. 1869.

Spaet, Primärer multipler Epithelkrebs des Gehirns, München 1882.

Toché, Étude sur deux cas d'endothéliom du cervelet, Paris 1888. Virchow, Die krankh. Geschwülste und (Cholesteatom) sein Arch. 8. Bd.

Wilks and Moxon, Chondrom, Lect. on Path. Anatomy, 1875.

Literatur über Cysticercus des Gehirnes.

Askanazy, Oysticerkenbildung an der Gehirnbasis, Beitr. z. path. Anat. v. Ziegler VII 1889. Brecke, Ueber Cysticerken im vierten Ventrikel, I.-D. Berlin 1886.

Hammer, Cysticerken in den Hirnventrikeln, Prager med. Wochenschr. 1889. Heller, v. Ziemssen's Handb. d. spec. Path. III.

Marchand, Virch. Arch. 75. Bd., und Breslauer ürztl. Zeitschr. 1881.

Virchow, Virch. Arch. 18. Bd.

Zenker, Ueber den Cysticercus racemosus des Gehirnes, Erlangen 1882.

2. Pathologische Anatomie der Dura mater, der Pinealdrüse und der Zirbeldrüse.

§ 129. Die **Dura mater** ist eine derbe sehnig glänzende Membran, welche innerhalb der Schädelhöhle dem Knochen dicht anliegt, und danach zugleich das innere Periost der Schädelknochen bildet. Es gelangen danach an ihr alle jene Veränderungen zur Beobachtung, welche am Periost anderer Knochen vorkommen. Als Hülle des Centralnervensystemes kommen ihr indessen noch besondere Veränderungen zu, die

eine Besprechung erheischen.

Zunächst ist die Dura mater häufig der Sitz eines Entzündungsprocesses, welcher als Pachymeningitis interna chronica bezeichnet wird und offenbar als Folge verschiedener, meist indessen nicht näher gekannter Schädlichkeiten eintritt. Die Entzündung ist meist eine hämatogene und tritt entweder für sich oder gleichzeitig mit Entzündungen der Pia mater und des Subarachnoidalgewebes auf, kann sich indessen auch zu Entzündungen der benachbarten Knochen hinzugesellen. Sie tritt sowohl einseitig und in circumscripten Herden als auch doppelseitig in multiplen Herden, oder über das ganze Gebiet der Schädelhöhle verbreitet auf.

Soweit bekannt, ist der erste Beginn der Entzündung anatomisch durch die Bildung äusserst zarter Auflagerungen an der Innenfläche der Dura charakterisirt, welche wesentlich aus zartem, körnigem und fädigem oder wohl auch mehr homogenem Fibrin, mit spärlichen Rund-

zellen, bestehen.

Nach einiger Zeit werden die Membranen von lebensfähigen Zellen durchsetzt und von Gefässen, welche aus der Dura hervorsprossen, durchwachsen. Aus diesem Keimgewebe entsteht weiterhin ein zartes Bindegewebe, das an der Innenfläche der Dura eine membranöse, durchscheinende, an weiten, mit Blut gefüllten, dünnwandigen Gefässen reiche

Auflagerung bildet.

Die neugebildeten Gefässe der Membranen sind äusserst geneigt zu Blutungen, und es scheinen schon geringfügige Störungen der Circulation zu genügen, um Blutungen durch Diapedese und durch Rhexis herbeizuführen. Die Folge davon ist, dass pachymeningitische Membranen überaus häufig frische hämorrhagische Herde, sowie von älteren Hämorrhagieen herrührende Pigmentflecken enthalten, eine Eigenthümlichkeit, welche dem Process den Namen einer hämorrhagischen Pachymeningitis eingetragen hat. Die Hämorrhagieen sind meist nur klein, können indessen eine sehr erhebliche Grösse erreichen, so dass die bereits gebildeten Membranen zum Theil von der Dura losgewühlt werden und so in einen membranösen Sack eingeschlossene Blutbeulen oder Hämatome entstehen, welche das Gehirn mehr oder weniger comprimiren. Werden die Neomembranen zerrissen, so tritt auch Blut in den Subduralraum ein.

Hat die Entzündung einmal begonnen, so scheint sie nur schwer zur Heilung zu gelangen. Die Extravasate werden zwar wieder resorbirt, allein bei grossen Ergüssen geht die Resorption nur langsam und zuweilen auch nur unvollkommen vor sich, und gleichzeitig unterhält die Anwesenheit des ausgetretenen und weiterhin zerfallenden Blutes einen Entzündungsreiz. So kommt es denn, dass die Entzündung anhält, dass neue Exsudationen und neue Membranen sich bilden, die mehr und mehr eine derbe, schwartige Beschaffenheit annehmen und mehr oder weniger Pigment, mitunter auch Reste von Fibrin und zerfallenem Blute sowie Kalk einschliessen. Nach Resorption grösserer Blutergüsse bildet sich zuweilen eine locale Flüssigkeitsansammlung zwischen der Dura und den Neomembranen, welche als Hygrom der Dura mater oder als Hydrocephalus pachymeningiticus partialis bezeichnet wird.

In älteren, derberen, zellärmeren, mehr fibrösen Membranen pflegt ein Theil der Gefässe zu veröden, allein durch diese Obliteration wird eine Abheilung nicht erzielt. Andere Theile bleiben gefässreich, und

neue Blutungen sorgen für eine Erneuerung der Entzündung.

Die pachymeningitischen Membranen gehen meist keine Verwachsung mit der Nachbarschaft ein, doch kommt es vor, dass mehr oder minder feste Verbindungen zwischen ihnen und der Arachnoidea sich herstellen, wobei Blutgefässe aus den Membranen in die weichen Hirnhäute eintreten.

Neben der Pachymeningitis chronica interna kommt auch eine externa vor, bei welcher die Entzündungsprocesse wesentlich in den äusseren Lagen der Dura sich abspielen und mit Verdickungen der letzteren, sowie mit Resorption und Neubildung von Knochensubstanz verbunden sind (s. pathol. Anatomie des Knochensystemes). Ferner wird die Dura sehr oft durch Verletzungen und durch entzündung versetzt. Wird z. B. eine Stich- oder Hiebwunde des Schädels inficirt, und stellen sich in Folge dessen eiterige Entzündungsprocesse ein, so kann auch die Dura in Mitleidenschaft gezogen werden. Ebenso kann auch eine Entzündung des Mittelohres und des Felsenbeines oder auch der Augenhöhle auf die Dura übergreifen. Stellt sich dabei eine Eiterung ein, so erscheint die Dura gelbweiss oder graugelb verfärbt. Waren zuvor Blutungen aufgetreten, so wird sie schmutzig grau oder graugrün und braun.

Tuberkeleruptionen können sich sowohl als Theilerscheinung einer metastatischen tuberculösen Leptomeningitis als auch in Folge tuberculöser Knochenerkrankungen einstellen. Es treten dabei an der Innenfläche der Dura disseminirte graue Tuberkel auf, oder es bilden sich pachymeningitische tuberkelhaltige Membranen oder auch grössere tuberculöse Granulationswucherungen, sowie verkäsende Knoten. Die letztgenannten Veränderungen treten namentlich nach tuberculösen Knochenerkrankungen auf und können sowohl an der Innenfläche als an der Aussenfläche der Dura und in deren Parenchym ihren Sitz haben.

Bei **Syphilis** können sich in der Dura zellige Infiltrationsherde sowie Granulationsbildungen entwickeln, welche weiterhin zu schwieligen Verdickungen führen, die nicht selten käsige Einschlüsse enthalten.

Greift der Process auch auf die Arachnoidea und Pia mater über, so

treten Verwachsungen zwischen letzteren und der Dura ein.

Die grosse Mehrzahl der Geschwülste der Dura mater gehört in die Gruppe der Sarkome. Am häufigsten sind es Spindelzellensarkome, seltener Rundzellensarkome oder Sarkome mit polymorphen Zellformen. Es kommen ferner alveoläre Sarkome sowie auch Geschwülste vor, welche durch Bildung von Zellnestern und anastomosirenden Zellsträngen (Fig. 193 c d) innerhalb eines bindegewebigen Stromas (a) ausgezeichnet sind und als Endotheliome bezeichnet werden.

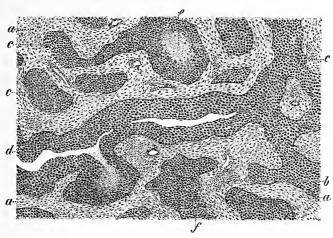

Fig. 193. Endothelioma durae matris. a Bindegewebsstroma. b Kleinzelliger Herd. c Durch Wucherung von Lymphgefässendothelien entstandene Herde und Züge von Zellen. d Endothelialer Zellstrang mit Lumen. c Fettiger Degenerationsherd in einem endothelialen Zellzapfen. f Zellstrang, welcher auf der rechten Seite allmählich in das angrenzende Bindegewebe übergeht. In MÜLLER'scher Flüssigkeit gehärtetes, mit Hämatoxylin gefärbtes, in Kanadabalsam eingelegtes Präparat. Vergr. 25.

Sie bilden meist flache oder erhabene, gestielten Schwämmen in ihrer Configuration ähnliche Tumoren (Fungus durae matris) von Erbsen- bis Apfelgrösse, welche nach innen wuchern und in der angrenzenden Hirnsubstanz grubige Vertiefungen hervorrufen. Entwickeln sie sich an der Aussenfläche der Dura, so dringen sie in den angrenzenden Knochen ein, bringen denselben zum Schwunde und können ihn schliesslich durchbrechen. Wo sie der Dura aufsitzen, senden sie in das Parenchym kleine Füsschen in Form von Zellzügen, welche zwischen die derben Faserzüge eindringen resp. aus denselben herauswachsen. Bei den Endotheliomen sind es die Lymphgefässendothelien, welche die charakteristischen Zellstränge liefern, und es lassen sich in der Configuration der letzteren oft die ursprünglichen Lymphgefässe (d) sehr wohl noch erkennen.

Tritt in den Sarkomen eine sehr reichliche Gefässentwickelung ein, so können sich teleangiektatische Geschwülste bilden. Durch Gefässverkalkung und Bildung von kugeligen oder spiessförmigen und zackigen Concretionen können die Sarkome den Charakter von Psammomen erhalten.

Fibrome sind selten, kommen indessen an den verschiedensten Stellen der Dura vor und bilden kugelige Tumoren. Lipome sind sehr selten.

Enchondrome kommen zuweilen in Form kleiner gallertiger Knötchen am Clivus vor und entstehen aus Knorpelresten der Synchon-

drose zwischen dem Keilbein und dem Hinterhauptbein.

Osteome bilden sich namentlich in der Dura cerebralis und hier wieder besonders häufig in der grossen Sichel. Sie haben meist die Form unregelmässig gestalteter, mit zackigen und leistenförmigen Erhebungen versehener Knochenplatten.

Von metastatischen Geschwülsten kommen in der Dura mater

namentlich Carcinome vor.

Literatur über Pachymeningitis interna prolifera.

Kremyanski, Virch. Arch. 42. Bd.

Lancereaux, Arch. gén. de méd. 1862 u. 1863, u. Traité d'anatomie pathol. II. Paulus, Verkalkung und Verknöcherung d. Hümatomes der Dura mater, Erlangen 1875.

Rindfleisch, Lehrb. d. path. Gewebelehre.

Schuberg, Virch. Arch. 16. Bd.

Sperling, Centralbl. f. d. med. Wiss. 1871, Nr. 29.

Virchow, Würzburg. Verhandl. 1856.

Literatur über Geschwülste der Dura mater.

Arnold, Virch. Arch. 52. Bd.

Bizzozero und Bozzolo, Wiener med. Jahrb. 1874.

Lancereaux, Traité d'anat. pathol. II.

Lebert, Virch. Arch. 3. Bd.

Luschka, Ekchondrose des Clivus, Virch. Arch. 11. Bd.

Robin, Rech. anat. sur l'epithélione des séreuses, Journ. de l'anat. Paris 1869. Rustizky, Virch. Arch. 52. Bd. Schüppel, Arch. d. Heilk. X 1869.

Virchow, Die Entwickelung des Schädelgrundes (Ekchondrose des Clivus) 1857.

Zenker, Ekchondrose des Clivus, Virch. Arch. 12, Bd.

§ 130. Die in der Sella turcica gelegene Hypophysis cerebri setzt sich aus zwei Lappen zusammen. Der vordere enthält in einem Bindegewebsstroma zahlreiche rundliche und längliche mit Epithelzellen gefüllte Follikel, der hintere besteht wesentlich aus gefässreichem Bindegewebe mit spindelförmigen und vielstrahligen, zum Theil pigmentirten Zellen. An der Uebergangsstelle beider Lappen ist das Gewebe sehr gefässreich und enthält mit flimmerndem Cylinderepithel (Weichsel-BAUM) ausgebildete Hohlräume.

Åm häufigsten kommen cystische Entartungen, sowie hyperplastische Wucherungen des vorderen Lappens mit Bildung kolloidhaltiger Cysten Sie werden als Adenome oder als Strumen der Glandula pituitaria (Weigert) bezeichnet und können die Grösse eines Taubeneies, ja sogar eines Hühnereies erreichen. Selbstverständlich treten die Tumoren aus der Sella turcica mehr oder weniger weit hervor, verdrängen die angrenzende Hirnsubstanz oder dringen wohl auch in die Hirnventrikel ein (Zenker) und bringen den benachbarten Knochen zum

Schwund.

Nach Weichselbaum erleiden die erwähnten mit Flimmerepithel ausgekleideten Hohlräume am häufigsten eine cystische Entartung. Der Inhalt der Cysten besteht aus homogenen oder granulirten Massen und wird von den Epithelzellen secernirt. Cysten mit granulirtem Inhalt sind mit Flimmerepithel ausgekleidet.

Nach dem Adenom sind die häufigsten Geschwülste das Carcinom und das Sarkom (KLEBS), welche ebenfalls in Form knotiger

Tumoren auftreten. Weichselbaum beobachtete im Hinterlappen zwei kleine Lipome, Weigert ein Teratom.

Entzündungen der Hypophysis können sich zu Entzündungen der Nachbarschaft hinzugesellen. Tuberkel und Gummiknoten

(Weigert) sind nur selten beobachtet worden.

Die Zirbeldrüse besteht aus Bindegewebe, welches zahlreiche annähernd kugelige Hohlräume einschliesst, die von einem reticulären Zellennetze und von rundlichen, mit hinfälligen Fortsätzen versehenen (TOLDT) Zellen ausgefüllt sind. Die Follikel enthalten ferner auch Hirnsand.

Die am häufigsten beobachteten pathologischen Veränderungen sind ungewöhnliche Vermehrung des Hirnsandes (Psammome), hyperplastische Vergrösserungen und cystische Entartungen. Blutungen in die Substanz der Drüse können zur Bildung von Hämatomen führen.

Geschwülste sind sehr selten.

Bei Entzündung der Nachbarschaft kann die Zirbeldrüse an der Entzündung Theil nehmen.

Literatur über die Hypophysis cerebri.

Beck, Teratom, Zeitschr. f. Heilk. IV 1883.

Breitner, Zur Casuistik der Hypophysistumoren (Adenom), Virch. Arch. 93. Bd. Heusser, Zur Casuistik der Hypophysistumoren (Lymphosarkom), Virch. Arch. 110. Bd.

Ingermann, Zur Casuistik der Hypophysistumoren, I.-D., Bern 1889.

Klebs, Vierteljahrsschr. f. prakt. Heilk. 125. Bd.

Ribbert, Virch. Arch. 90. Bd.

Rogowitsch, Die Veränderungen der Hypophyse nach Entfernung der Schilddrüse, Beitr. z. path. Anat. v. Ziegler IV 1888.

Virchow, Die krankh. Geschwülste.

Wagner, Arch. d. Heilk. 1862. Weichselbaum, Virch. Arch. 75. Bd.

Weigert, Virch. Arch. 65. Bd.

Zenker, Virch. Arch. 13. Bd.

Literatur über Geschwülste der Pinealdrüse.

Blanquique, Gaz. hebd. 1871.

Manot, Lyon méd. 1872.

Nieden, Centralbl. f. Nervenheilk. 1879.

Reinhold, Ein Fall v. Tumor der Zirbeldrüse, I.-D., Freiburg 1886.

Turner, Spindelzellensarkom, Trans. of the Path. Soc. of London 1885.

SIEBENTER ABSCHNITT.

Pathologische Anatomie des peripherischen Nervensystems.

I. Einleitung.

§ 131. Das peripherische Nervensystem setzt sich, abgesehen von den peripherischen Endapparaten, aus Nerven und aus Ganglien zusammen. Den wesentlichen Bestandtheil der ersteren bilden markhaltige und marklose Nervenfasern, in den Ganglien gesellen sich zu den Ner-

venfasern Ganglienzellen.

Die markhaltigen Nervenfasern stellen lange cylindrische Gebilde dar, deren Längsaxe von dem drehrunden Axencylinder eingenommen wird. Letzterer ist von der im lebenden Zustande homogenen, aus Myelin bestehenden Markscheide umgeben, und diese selbst wird von einer zarten bindegewebigen Hülle, der Schwann'schen Scheide, umschlossen. Von Strecke zu Strecke ist die Markhülle unterbrochen, so dass der Axencylinder nur von der Schwann'schen Scheide umgeben wird (Ranvier'sche Schnürringe), und man nimmt an, dass der Axencylinder wesentlich von diesen Stellen aus ernährt wird. Jede Nervenfaser wird dadurch in Segmente von 1-2 mm Länge getheilt, von denen jedes annähernd in der Mitte einen der Schwann'schen Scheide anliegenden Kern enthält, in dessen Umgebung sich eine dünne Lage von Protoplasma an der Innenfläche der Scheide ausbreitet. Nach aussen von der Schwann'schen Scheide liegt noch eine Fibrillenscheide (Axel KEY, RETZIUS), welche ebenfalls Kerne mit etwas Protoplasma einschliesst.

Die marklosen Nervenfasern besitzen als Hülle des Axencylinders lediglich eine Schwann'sche Scheide, unter welcher von Strecke zu

Strecke Kerne liegen.

Markhaltige und marklose Nervenfasern vereinigen sich zu Nerven verschiedener Dicke. Die vom Hirn und Rückenmark abgehenden besitzen vorwiegend markhaltige, die Nerven des sympathischen Systemes vorwiegend marklose Fasern.

Feinere Nerven bestehen aus einem einfachen Bündel von Nerven-

fasern, grössere Stämme aus einer wechselnden Zahl von solchen.

Jedes Nervenbündel (Fig. 198 c) ist von einer Bindegewebshülle umgeben, welche als Perineurium bezeichnet wird. Treten mehrere Bündel zu einem Nervenstamme zusammen, so wird auch dieser von einem Perineurium (Fig. 198 a) umgeben, während die Bündel selbst durch lockeres, oft Fettzellen enthaltendes Bindegewebe, welches als

Epineurium (Fig. 198 b) bezeichnet wird, untereinander verbunden werden. Von dem Perineurium jedes Nervenbündels zieht sich das Endoneurium in Form bindegewebiger Septen in die Tiefe, vereinigt die Nervenfasern gruppenweise zu Bündeln und umgibt mit ihren feinsten Ausläufern die einzelnen Nervenfasern. Die Blutgefässe der Nerven liegen innerhalb des Bindegewebsgerüstes. An dem peripherischen Ende der Nervenfasern zerfällt der Axencylinder in die Primitivfibrillen, welche mit den Endapparaten in Verbindung treten.

In den Stämmen und Zweigen zahlreicher Nerven kommen vereinzelte oder in Gruppen gelagerte Ganglienzellen vor, am reichlichsten im Gebiete des sympathischen Nervensystemes. Häufen sich dieselben in stärkeren Gruppen an, so dass sie dem blossen Auge erkennbar werden, so werden sie als Ganglien bezeichnet. Die zu einem solchen Ganglion gehörenden Ganglienzellen und Nervenfasern liegen in einem Bindegewebslager, dessen einzelne Theile die directe Fortsetzung der verschiedenen Bestandtheile des Nervenbindegewebes bilden.

Die pathologischen Veränderungen der peripherischen Nerven betreffen theils die nervösen Bestandtheile, theils das Bindegewebesgerüst. In mancher Hinsicht sind sie den im Centralnervensystem vorkommenden ähnlich, doch kommt ihnen auch wieder manches Eigenartige zu.

II. Nervendegenerationen und Nervenentzündungen. Tuberculose, Syphilis und Lepra der Nerven.

§ 132. Die Nervenfasern der peripherischen Nerven sind sehr häufig der Sitz degenerativer Veränderungen, welche nicht selten zu ihrem völligen Untergang führen und in anderen Fällen wenigstens eine dauernde Atrophie der betroffenen Bestandtheile zur Folge haben. Sofern diese Vorgänge ohne sonstige Veränderungen an den Nerven verlaufen, kann man sie als einfache Nervendegenerationen bezeichnen, compliciren sie sich mit entzündlichen Exsudationen und Gewebeswucherungen innerhalb des Nervenbindegewebes oder ist der Ausgangspunkt des Leidens eine entzündliche Erkrankung des letzteren, so sind sie der Neuritis zuzuzählen. Von manchen Autoren werden die einfachen Degenerationen auch als parenchymatöse Neuritis bezeichnet, und die eigentliche Neuritis als Neuritis interstitialis davon unterschieden. Nervendegenerationen und Nervenentzündungen lassen sich in vielen Fällen nicht streng gegeneinander abgrenzen, insofern als einestheils entzündliche Veränderungen oft ausgebreitete degenerative Processe nach sich ziehen, und andererseits Degenerationen in ihrem weiteren Verlaufe auch zu entzündlichen Erscheinungen führen können. Von vielen Autoren wird denn auch die Bezeichnung Neuritis auch auf die degenerative Erkrankung angewendet.

Eine ausgebreitete Degeneration erfahren die Nerven zunächst nach der Durchschneidung, indem danach das von seiner Central-stelle abgetrennte peripherische Stück in seiner ganzen Länge entartet während von dem centralen Stumpf nur ein Theil der Degeneration und

der Atrophie verfällt.

Schon in den ersten Tagen nach der Durchschneidung zeigen die Marksegmente des ganzen peripherischen Stückes eine Abnahme des Lichtbrechungsvermögens und eine Trübung, und am Ende des dritten Tages treten schon tiefe Einkerbungen der Schwann'schen Scheide und

der Markscheide auf, welche durch eine beginnende Segmentirung der letzteren bedingt sind. Am 4.-6. Tage stellt sich den Einkerbungen entsprechend eine Gerinnung des Markes zu grossen Myelintropfen ein und führt im Verlaufe von wenigen Tagen zur Bildung einer aus Tropfen, Tröpfchen und Körnchen bestehenden Zerfallsmasse, welche weiterhin resorbirt wird. Es können indessen Wochen und Monate dauern, bis alle Zerfallsproducte verschwunden sind.

Der Axencylinder ist schon sehr bald nach Eintritt der Markdegeneration nicht mehr oder nur noch schwer nachzuweisen und er geht auch theils unter Aufquellung und Vacuolenbildung, theils durch Zerbröckelung zu Grunde (Fig. 194 c). Nach Gessler verschwinden auch die geweihartig verzweigten Nervenenden in den Muskeln.

Bei vollkommen uncomplicirten Schnittwunden degenerirt vom centralen Stumpfe nur ein kleines Stück, indem der Zerfallsprocess schon an den nächsten oder zweitnächsten Ranvier'schen Schnürringen Halt macht. Nur wenn complicirende Entzündungen oder andere Schädlichkeiten, z. B. Quetschungen, auf den Nervenstumpf einwirken, degeneriren einzelne Faserbündel noch weiter centralwärts. Es ist indessen zu bemerken, dass nach Untersuchungen von Friedländer und Krause die sensiblen Fasern im centralen Stück bis hinauf zu den Spinalganglien im Laufe von Monaten und Jahren atrophisch werden und ihre Markscheide verlieren.

Einen ganz ähnlichen Effect wie Durchschneidungen haben starke Quetschungen und Zerrungen sowie dauernde Compression der Nerven, wie sie gelegentlich durch Geschwülste oder durch schrumpfen-



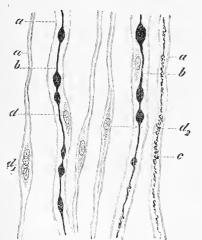

des Narbengewebe oder durch entzündete Lymphdrüsen etc. herbeigeführt werden, indem letztere eine anämische Nekrose oder eine anämische Degeneration an den Druckstellen herbeiführen. Ein Unterschied gegenüber der Durchschneidung besteht darin, dass die Leitungsunterbrechung nicht sofort alle Nervenbündel betrifft, sondern mehr successive die einzelnen Nervenzüge ergreift.

Fig. 194. Weit vorgeschrittene Atrophie der motorischen Nerven bei Atrophie der Vordersäulen des Rückenmarkes. a Schwann'sche Scheide. b Axencylinder mit anhängenden Resten von Myelin. c Zerfallender Axencylinder. d Einkernige , d_1 mehrkernige , d_2 mit 2 Fortsätzen versehene Zellen innerhalb einer Schwann'schen Scheide. Mit MÜLLER'scher Flüssigkeit und Osmiumsäure behandeltes, in Glycerin zerzupftes Präparat. Vergr. 200.

Erkrankungen der Vorderhörner des Rückenmarkes und der motorischen Wurzeln, welche eine Zerstörung der motorischen Ganglien oder der Nervenfasern herbeiführen, sind in derselben Weise wie peripherische Leitungsunterbrechungen von Degeneration der peripher gelegenen Nervenbahn gefolgt, doch ist auch hier zu bemerken, dass bei allmählichem Untergang der Nervenzellen auch die Atrophie der Nervenfasern nicht so rapide eintritt, dass die Markscheide mehr allmählich (Fig. 194 b) schwindet, und dass innerhalb eines Bündels gesunde und in verschiedenen Stadien der Atrophie befindliche (b c) und

total entartete Nervenfasern $(d_1 \ d_2)$ gemischt vorkommen.

Hämatogene Nervendegenerationen und Entzündungen lassen sich theils auf Infectionen und Intoxicationen, theils auf einfache Circulationsstörungen und Blutungen, sowie auf ungenügende Ernährung, die von allgemeiner Anämie und Kachexie oder von Verengerung der Nervenarterien abhängt, zurückführen, doch ist die Genese der Entartung häufig nicht mit Sicherheit zu bestimmen. Im Verlauf von Typhus exanthematicus (Bernhardt) von Variola (Joffroy), Abdominaltyphus (Nothnagel, Eisenlohr, Leyden, Pitres, VAILLARD, OPPENHEIM, SIEMERLING), Diphtherie (OERTEL, CHARCOT, Buhl, Déjerine, Oppenheim), Tuberculose (Pitres, Joffroy, Strümpell, VIERORDT, MULLER, EISENLOHR, OPPENHEIM, SIEMERLING) auftretende Neuritiden oder Nervendegenerationen, die bald nur einzelne, bald zahlreiche Nerven betreffen, sind wahrscheinlich theils durch Intoxication, theils durch mangelhafte Ernährung der Nerven verursacht, doch kann es sich in einzelnen Fällen auch um eine Localisation der betreffenden Infectionen handeln.

Treten im Verlauf von Bleivergiftungen (LANCEREAUX, GOMBAULT, FRIEDLÄNDER, DUPLAIX, VIERORDT, OPPENHEIM, SIEMERLING, SCHULTZE) Degenerationen an den motorischen Nerven und den Muskeln sowie auch an den Ganglien (R. MAIER) auf, so hängt dies sehr wahrscheinlich von den toxischen Wirkungen des Bleis ab, doch können dabei vielleicht auch durch Gefässerkrankungen bedingte Circulationsstörungen eine Rolle spie-Ebenso handelt es sich bei den im Verlauf des chronischen Alcoholismus beobachteten Nervendegenerationen (Leudet, Lancereaux, CHARCOT, BERNHARDT, MINKOWSKI, OPPENHEIM, SIEMERLING) um toxi-

sche Wirkungen.

Nach Baelz und Scheube ist die als Beriberi oder Kakke bezeichnete, in Japan endemische Krankheit eine Infectionskrankheit (nach Miura eine Intoxicationskrankheit), welche hauptsächlich durch multiple Nervendegeneration gekennzeichnet ist (Panneuritis epidemica), und es kommen auch in Europa über verschiedene Nervengebiete verbreitete als multiple Neuritis (Leyden) oder Polyneuritis (Pierson) oder Neuritis disseminata (Roth) bezeichnete, Nervenerkrankungen vor, welche wahrscheinlich auf Infection beruhen.

Nach Untersuchungen von Déjerine, Pitres, Vaillard, Oppen-HEIM, SIEMERLING und Anderen ist eine Degeneration zahlreicher peripherischer Nerven auch bei Tabes ein häufig zu erhebender Befund, und es sind dabei vornehmlich die peripherischen Theile der sensiblen Haut-

nerven entartet.

Fortgeleitete lymphogene Neuritiden schliessen sich an entzündliche Processe in der Umgebung der Nerven an, wobei namentlich eiterige und tuberculöse Entzündungen nicht selten die Nerven in Mitleidenschaft ziehen, so z. B. die Nervenwurzeln bei eiteriger und tuberculöser Meningitis. Zuweilen verbreitet sich das betreffende Gift auch innerhalb der Nerven weiter, so z. B. bei Lyssa.

Ueber das Schicksal des peripherischen Stückes einer durchschnittenen Nervenfaser sind die Ansichten der Autoren trotz zahlreicher Untersuchungen noch sehr getheilt. Es gilt dies allerdings nur hinsichtlich der Veränderungen des Axencylinders, während bezüglich der Markscheide

von allen angegeben wird, dass sie bald rascher, bald etwas langsamer der Degeneration verfällt. Waller, Eulenburg, Landois, Hjelt, Ranvier, Benecke, Cossy und Déjerine, Tizzoni, Leegard, Vanlair, Falkenheim und Andere geben dies auch vom Axencylinder an, während Schiff, Philippeau, Korybut-Daszkiewicz, Erb, Charcot, Wolberg und Andere behaupten, dass die Axencylinder sich intact erhalten. Nach Krause bleiben im peripherischen Stück einzelne sensible Fasern intact, degeneriren dagegen im centralen Stück; er nimmt an, dass diese Fasern ihr Centrum in den Tastkörperchen haben.

Literatur über Nervendurchschneidung s. § 134.

Literatur über hämatogene, infectiöse, toxische und kachektische Nervendegenerationen und Neuritis.

Baelz, Infectionskrankh. in Japan mit bes. Berücksicht. der Kakke oder Beriberi, Yokohama 1882, u. Zeitschr. f. klin. Med. VI 1882.

Bernhardt, Ueber die multiple Neuritis der Alkoholisten, Zeitschr. f. klin. Med. XI 1886. Blaschko, Nittheilung über eine Erkrankung der sympathischen Geflechte der Darmwand, Virch. Arch. 94. Bd. 1883.

Caspari, Zeitschr. f. klin. Med 1883. Charcot, Alkohol. Lühmungen, Neue Vorles. üb. d. Krkh. d. Nervensystems, Leipzig 1886, und Leg. s. l. mal. du syst. nerv.

Curschmann und Eisenlohr, Zur pathol. Anat. der Neuritis u. des Herpes Zoster, D. Arch. f. klin. Med. XXXIV 1874.

Déjerine, Rech. sur les lésions du système nerveux dans la paralysie diphthéritique, Arch. de phys. V 1878, und Névrite alcoolique, Arch. de phys. X 1887. Déjerine-Klumpke, Des polynévrites en général et des atrophies et paralysies saturnines en

particulier, Paris 1889.

Dubois, Ein Fall multipler Neuritis, Correspbl. f. Schweizerürzte 1883.

Duplaix, Note sur un cas d'atrophie saturnine, Arch. gén 1883.

Eichhorst, Neuritis acuta progressiva, Virch. Arch. 69. Bd., und Neuritis fascians (Alkoholneuritis), Virch. Arch. 112. Bd. 1888.

Eisenlohr, Ueber acute Polyneuritis, Berlin. klin. Wochenschr. 1887. Francotte, Contrib à l'ét. des névrites multiples, Revue de méd. 1886.

Friedländer, Anatom. Untersuchung eines Falles von Bleilühmung, Virch. Arch. 75. Bd. 1879. Gombault, Contribution à l'histoire anatomique de l'atrophie musculaire saturnine, Arch de phys. V 1873, und État des nerfs périphériques dans un cas de myopathic progressive, Arch. de méd. expér. I 1889

Geppert, Ein Fall von multipler Neuritis, Charité-Annalen 1883.

Goldflam, Zur Lehre von der multiplen Neuritis, Zeitschr. f. klin. Med. XIV.

Hirsch, Handb. d. histor.-geograph. Pathol. II. Aufl.

 ${f Joffroy}$, De la névrite parenchymateuse spontanée, généralisée ou partielle, Arch. de phys. VI 1879.

Joffroy et Achard, Névrite périphérique d'origine vasculaire, Arch de méd. expérim. I 1889, und Gangrène cutanée du gros orteil chez un ataxique, ib.

Lancereaux, De la paralysie alcoolique, Gaz. hebd. de méd. 1881.

Letulle, Rech. sur les paralysies mercurielles, Arch. de phys. IX 1887.

Leyden, Die Entzündung der peripheren Nerven, Berlin 1888.

Lunz, Ueber die Affectionen des Nervensystems nach acuten Infectionskrankheiten, Arch. f. Psych. XVIII.

Maier, R, Experimentelle Studien über Bleivergiftung, Virch. Arch 90. Bd. 1882.

Marchand, Ueber eine eigenthüml. Erkrankung des Sympathicus, der Nebennieren und der peripherischen Nerven ohne Bronzehaut, Virch. Arch. 81. Bd. 1880.

Minkowski, Beitr. z. Pathologie der multiplen Neuritis, Mittheil a. d. med. Klin. zu Königsberg i. Pr., Leipzig 1888.

Miura, Zur Pathologie der Kakke, Virch. Arch. 114. Bd. 1888.

Müller, Ein Fall von multipler Neuritis, Arch. f. Psych. XIV 1883.

Nauwerck und Barth, Zur pathologischen Anatomie der Landry'schen Lühmung, Beitr. z. path. Anat. v. Ziegler V 1889.

Nothnagel, Ueber Neuritis in diagnostischer und pathologischer Beziehung, Samml. klin. Vorträge Nr. 103, und Dtsch. Arch. f. klin. Med. IX u. XXX.

Oppenheim, Zur Pathologie der multiplen Neuritis und der Alkohollähmung, Zeitschr. f. klin. Med. XI.

Pekelharing et Winkler, Rech. sur la nature et la cause du Béri-Béri, Utrecht 1888.

Pierson, Ueber Polyneuritis acuta, Samml. klin. Vorträge Nr. 229.

Pitres et Vaillard, Contrib. à l'étude des gangrènes massives des membres d'origine névritique, Arch. de phys. V 1885; Altérations des nerfs périphériques dans deux cas de maux perforants plantaires et dans quelques autres formes de lésions trophiques des pieds, ib. V 1885; Névrites périphériques non traumatiques, Arch. de neurologie V 1883; Névr. périph. dans le rhumatisme chronique, Revue de méd. VII 1887; Des névr. périph. chez les tuberculcux, ib. VI 1886; Contrib. à l'ét. des névrites périphér. survenant dans le cours ou la convalescence de la fièvre typhoïde, Revue de méd. V 1885, und Contrib. à l'étude de la paralysie ascendante aiguë (survenue au décours de la fièvre typhoide), Arch. de phys. IX 1887.

Rosenheim, Zur Kenntniss der acuten infectiösen multiplen Neuritis, Arch. f. Psych. XVIII.

Roth, Neuritis dissem. acutissima, Correspbl. f. Schweizerärzte 1883.

Scheube, Beiträge zur patholog. Anatomie und Histologie der Beriberi, Virch. Arch. 95. Bd., D. Arch. f. klin. Med. XXXI und XXXII.

Schultze, Ueber Bleilähmung, Arch. f. Psych. XVI 1885.

Schulz, Beitr. z. Lehre der multiplen Neuritis bei Potatoren, Neurol. Centralbl. 1885.

Schwarz, Ein Fall von aufsteigender acuter Paralyse, Zeitschr. f. klin. Med. XIV 1888. Senator, Ueber acute und subacute multiple Neuritis und Myositis, Zeitschr. f. klin. Med. XV.

Strümpell, Zur Kenntniss der multiplen degenerativen Neuritis, Arch. f. Psych. XIV 1883. Vierordt, Zur Frage vom Wesen der Bleilähmung, Arch. f. Psych. XVIII 1887.

Westphal, Ueber eine Veränderung des Nervus radialis bei Bleilähmung, Arch. f. Psych. IV 1874.

Ueber Neuritis bei Herpes Zoster: s. pathol. Anat. der Haut.

Literatur über Degeneration der Nerven bei Tabes.

Déjerine, Études sur l'atrophie musculaire des ataxiques, Paris 1889, und Revue de méd. 1X 1889; Des altérations des nerfs cutanés chez les ataxiques, Arch. de phys. II 1883.

Déjerine et Sollier, Nouv. rech. sur le tabès périphérique, Arch. de méd. expér. I 1889.

Nonne, Erkrankung motor. uud gemischter Nerven bei Tabes, Arch. f. Psych. XIX 1888.

Oppenheim, Neue Beitr. zur Pathologie der Tabes, Arch. f. Psych. XX 1889.

Oppenheim und Siemerling, Beitr. z. Pathol. der Tabes dors. und der peripherischen Nerven-

erkrankung, Arch. f. Psych. XVIII 1887. Pitres et Vaillard, Contrib. à l'étude des névritis périphériques chez les tabétiques, Revue de mėd. VI 1886.

Prévost, Les névrites périphériques dans les tabès dorsales, Revue méd. de la Suisse Rom. VI 1886.

Sakaky, Ueber einen Fall von Tabes dorsalis mit Degeneration der peripheren Nerven, Arch. f. Psych. XVI 1884.

Literatur über fortgeleitete und über experimentelle Neuritis.

Alonzo, Sulle alterazioni delle fibre nervose in seguito al congelamento dei tessuti soprastanti, Arch. p. le Sc. Med. XIII 1889.

Eichhorst, Neuritis acuta progressiva, Virch. Arch. 69. Bd.

Feinberg, Berl. klin. Wochenschr. 1881.

Klemm, Ueber Neuritis migrans, I.-D. Strassburg 1874.

Leyden, Ueber Reflexlähmung, Samml. klin. Vorträge v. Volkmann Nr. 2, 1870.

Mitchell, Lésions des nerfs etc., Paris 1874.

Niedieck, Ueber Neuritis migrans und ihre Folgezustände, Arch. f. exper. Pathol. VII 1877. Rosenbach, Experimentelle Untersuchungen über Neuritis, Arch f. exper. Path. VIII 1878.

Schaffer, Pathologie und pathologische Anatomie der Lyssa, Beitr. z. path. Anat. v. Ziegler

Tiesler, Ueber Neuritis, I.-D. Königsberg 1869.

Treub, Ueber Reflexparalyse und Neuritis migrans, Arch. f. exper. Pathol. X 1879.

§ 133. Sofern es sich bei den Nervenerkrankungen um einfache Degenerationen handelt, pflegt der bindegewebige Antheil der Nerven nur geringfügige oder keine Aenderungen aufzuweisen, und es können sich dabei sowohl die Schwann'schen Scheiden (Fig. 194 a) als auch die Nervenkörperchen der einzenen Nervensegmente $(d d_1 d_2)$ lange Zeit erhalten. Letztere gerathen sogar bisweilen in Wucherung (d_1) . Geht in einem Nerv die Mehrzahl der markhaltigen Nervenfasern zu Grunde, so gewinnt er mehr und mehr ein graues Aussehen, geht jedoch bei Mangel einer bindegewebigen Wucherung keine Verhärtung ein.

Anders verhält sich die Sache, wenn die Erkrankung einen ausgesprochen entzündlichen Charakter trägt, eine Neuritis im engeren

Sinne vorliegt.

Acute Neuritis ist durch Hyperämie sowie durch Anwesenheit eines Exsudates im bindegewebigen Bestandtheile der Nerven charakterisirt und kann bei Anwesenheit schwerer Veränderungen theils an der Röthung und Schwellung und stärkerer Durchfeuchtung, zuweilen auch an hämorrhagischen Herden oder gelblich-weissen Verfärbungen, welche durch Eiteransammlung bedingt sind, erkannt werden. Bei hämatogenen Formen kann das Exsudat von Anfang an im Endoneurium und dem Epineurium der Nerven sitzen. Ist die Entzündung consecutiv nach Entzündung der Umgebung, z. B. innerhalb einer eiternden Wunde, im entzündeten Beckenzellgewebe, in den Subarachnoidalräumen etc. eingetreten, so ist zunächst das Perineurium der Sitz einer zelligen Infiltration, die sich erst im weiteren Verlauf auf das Gebiet des Endoneuriums verbreitet.

Leichte Entzündungen können wohl ohne Hinterlassung bleibender Veränderung heilen. Schwerere Entzündungen führen zu Zerfall der Markscheide, oft auch zum Untergang eines Theils der Axencylinder. Eiterige und gangränöse Entzündungen können zu Vereiterung und zu brandiger Nekrose der Nerven führen. In Nerven, welche durch Traumen verletzt sind oder im Gebiet wuchernder Gewebe liegen, kommt es an der verletzten Stelle zu Granulationswucherungen und zu Bindegewebs-

neubildung.

Subacute und chronische Entzündungen der Nerven schliessen sich entweder an chronische Entzündungen der Nachbarschaft an oder sind Folgezustände hämatogener oder lymphogener Infectionen und Intoxicationen; doch ist nicht in allen Fällen auch die Ursache der Erkrankung erkennbar.

Sie führen theils zu Atrophie des Nervengewebes (Fig. 195f), theils zu Wucherung und Hypertrophie des Bindegewebes (f), und es wird die Erkrankung in Rücksicht auf letzteres als **Neuritis prolifera**

bezeichnet.



Hat der Process längere Zeit gedauert, so sind in den erkrankten Theilen der Nerven die Nervenfasern theils ganz geschwunden, theils mehr oder weniger atrophisch (Fig. 195 f), das Bindegewebe kernreich und vermehrt.

Tuberculöse Neuritis kommt am häufigsten an den Wurzeln der Hirn - und

Fig 195. Neuritis chronica mit partieller Atrophie der Nervenfasern. a Querschnitte normaler dicker Nervenfasern. b Querschuitte normaler dünner Nervenfasern. c Endoneurium. d Zellig infiltrirter in Wucherung befindlicher Balken des Endoneuriums mit Blutgefässen. f Verdichtetes Endoneurium mit kleinen leeren Nervenlücken und einzelnen erhaltenen dünnen Nervenfasern. g Im Längsschnitt getroffenes Blutgefäss. In Müller'scher Flüssigkeit und Alkohol gehärtetes, mit Hämatoxylin und Karmin gefärbtes, in Kanadabalsam eingelegtes Präparat. Vergr. 150.

Rückenmarksnerven zur Beobachtung und stellt sich hier in Anschluss

an tuberculöse Meningitis (vergl. § 105 und § 126) ein. Im Uebrigen kommen tuberculöse Neurititiden namentlich dann zur Ausbildung, wenn Nerven in nächster Nachbarschaft tuberculöser Lymphdrüsen oder tuberculöser Granulationsherde, z. B. des Periostes oder der Sehnenscheiden, liegen. Zuweilen werden hierbei das Perineurium und Endoneurium der betreffenden Nerven zu einem grossen Theil in tuberculöses Granulationsgewebe umgewandelt, das späterhin verkäst, und es kann auch das Endoneurium der einzelnen Nervenbündel ergriffen werden. In anderen Fällen bilden sich in den Nerven nur bindegewebige Verhärtungen. Ganz auf einen Nerven beschränkte Localtuberculose ist selten.

Die syphilitische Neuritis kommt fast nur im Gebiete der Wurzeln der Hirn- und Rückenmarksnerven zur Beobachtung und schliesst sich hier an syphilitische Erkrankungen der Hüllen des Gehirnes und Rückenmarkes (vergl. § 105, Fig. 164, Seite 304) an. Die Nerven werden dabei von syphilitischen Granulationswucherungen und späterhin von Bindegewebe umwachsen und durchwachsen, wobei ein mehr oder minder grosser Theil der Nervensubstanz verloren geht, so dass Nervenlähmungen entstehen. Im Uebrigen kann auch die den Process begleitende Arteriitis, welche zu Verengerung und Verschluss der Ernährungsgefässe der Nerven führt, Degeneration der Nerven verursachen.

Die Lepra localisirt sich, wie schon in § 180 des allgemeinen Theils auseinandergesetzt wurde, sehr häufig an den Nerven, und man kann danach auch eine besondere Lepraform als Lepra nervorum s. anaesthetica s. mutilans aufstellen. Die Ansiedelung des Leprabacillus in den Nerven verursacht eine durch zellige Infiltration und Gewebswucherung gekennzeichnete Erkrankung, welche weiterhin zu Degeneration der Nervenfasern und zu Hyperplasie des Bindegewebes führt, so dass spindelförmige derbe Verdickungen der Nerven von bedeutendem Durchmesser entstehen. Das erkrankte Gewebe enthält reichlich Leprabacillen, theils frei, theils in Zellen eingeschlossen.

Haben Entzündungen im Bereiche der Ganglien ihren Sitz, so spielen sich innerhalb derselben ähnliche Veränderungen ab, wie in den Nervensträngen. So kann z. B. eine tuberculöse Verkäsung der Nebenniere, welche die Nachbarschaft in Mitleidenschaft zieht, auch zu Entzündungs- und Wucherungsvorgängen in dem benachbarten Plexus solaris und dem Ganglion seminulare führen, welche alsdann wieder eine Degeneration der Nervenfasern und der Ganglienzellen zur Folge haben. Ebenso kann auch eine tuberculöse Erkrankung der Knochen der Wirbelsäule die benachbarten Nerven und Ganglien in Mitleidenschaft ziehen.

Bei Lepra dringen die Bacillen nicht nur in das Bindegewebe, sondern auch in die Ganglienzellen der ergriffenen Ganglien ein und bringen dieselben zur Degeneration und zum Zerfall (Sudakewitsch).

III. Die Regeneration der peripherischen Nerven.

§ 134. Es ist eine schon längst bekannte Thatsache, dass vollständig durchschnittene Nerven unter geeigneten Bedingungen wieder zusammenheilen, und dass danach nach Verlauf von Wochen und Monaten die normalen Functionen sich wieder einstellen können, und es wird dieses Resultat nicht nur dann erhalten, wenn der Nerv kurze

Zeit vor der Wiedervereinigung durchtrennt worden war, sondern nicht selten auch dann, wenn zwischen der Durchtrennung und der Wiedervereinigung durch die Naht Monate verstrichen waren. Am Menschen erhobene Befunde, sowie Experimente an Thieren haben denn auch übereinstimmend ergeben, dass das mit seinem Centrum verbundene Stück der peripherischen Nerven eine grosse Regenerationskraft besitzt und nach Durchtrennung stets auswächst und einen Wiederersatz des verloren gegangenen Endstücks anstrebt.

Ist irgendwo die Continuität eines Nerven durch Durchschneidung, Quetschung, Compression etc. unterbrochen, so sind natürlich für sein ferneres Verhalten verschiedene Möglichkeiten gegeben. Es kann zunächst die Unterbrechung nur die Nervenfasern betreffen und der Nervals Ganzes im Zusammenhang bleiben. Es kann ferner eine vollkommene Durchtrennung eines Nerven stattfinden, so dass beide Nervenenden mehr oder weniger auseinanderrücken, dabei jedoch nicht allzu weit sich von einander entfernen. Endlich kann das peripherische Ende so weit vom centralen Stumpfe abgerückt werden, dass eine Wiedervereinigung desselben mit dem letzteren unmöglich ist. Zum Verfolgen des Regenerationsprocesses erscheint es am zweckmässigsten, von dem am häufigsten experimentell untersuchten Falle auszugehen, dass die durchtrennten Nerven sich etwas von einander entfernen, aber durch ein neugebildetes Nervenstück wieder vereinigen.

Ist ein Nerv durch einen Schnitt durchtrennt worden, so stellt sich zunächst in der Wunde eine Entzündung ein, welche zu einer Anschwellung der Schnittenden und Einlagerung eines Exsudates zwischen letztere führt. Im Verlauf der nächsten Tage und Wochen entsteht zwischen den Schnittenden Granulations- und Narbengewebe, während gleichzeitig das peripherische und das centrale Ende die in § 132 beschriebenen Veränderungen eingehen.

Die Regeneration des Nerven beginnt bereits einige Tage nach der Operation (RANVIER) im centralen Stumpf, und zwar nach RANVIER schon in nächster Nähe des Schnittendes, nach VANLAIR dagegen in einer Entfernung von 1,5—2 cm. Eichhorst sah die ersten Anfänge der Regeneration beim Kaninchen am 14. Tage.

Die erste Veränderung besteht in einer Schwellung einzelner Axencylinder in den peripher gelegenen Theilen (Vanlair) der Nervenbündel des centralen Stumpfes, welcher weiterhin eine Theilung in 2 bis 5 und mehr neue Axencylinder (Ranvier) nachfolgt. Die durch Spaltung der alten entstandenen neuen Axencylinder wachsen in die Länge und bilden innerhalb der Schwann'schen Scheiden ganze Bündel (Fig. 196 e) neugebildeter Nervenfasern, welche meistens das ganze Lumen der alten Nervenröhren ausfüllen und dasselbe sogar ausdehnen, seltener noch Reste der alten Fasern (f) einschliessen. Nach Vanlair können sie die alten Schwann'schen Scheiden auch durchbrechen und dann entweder im Endoneurium weiterziehen oder durch das Perineurium der Nervenbündel hindurch in das Epineurium eindringen.

Auf diese Weise bildet sich am unteren Ende des centralen Nervenstumpfes eine grosse Anzahl neuer Nervenfasern. Sie bestehen anfänglich nur aus dem neugebildeten Axencylinder, welcher von einer protoplasmatischen kernhaltigen Scheide umgeben wird (Vanlair), die wahrscheinlich von den unter der Schwann'schen Scheide gelegenen, in Wucherung gerathenen Nervenkörperchen gebildet wird. Weiterhin er-

halten sie eine homogene Bindegewebshülle (Fig. 196 e), welche sich auf Kosten der protoplasmatischen Scheide bildet, und schliesslich auch eine dünne Markscheide, welche sich zwischen letzterer und dem Axencylinder entwickelt.

Durch die Durchbrechung des Perineuriums der einzelnen Nervenbündel und durch die Vertheilung der Nerven im Epineurium geht am

Ende des Nervenstumpfes die charakteristische Gruppirung der Nerven in Bündel verloren. Die jungen Nervenfasern werden im Nervenbindegewebe mehr gleichmässig vertheilt, und gleichzeitig gewinnt auch das gewöhnlich fetthaltige epineurale Gewebe eine streifig-faserige Beschaffenheit.

Fig. 196. Querschnitt durch ein Nervenbündel des Nervus medianns dicht oberhalb einer vor 4 Monaten durch eine Stichverletzung erfolgten Durchtrennung. a Perineurium. b Endoneurium. b Gefässquerschnitt. d Alte unveränderte Nervenfaser. e Bündel neugebildeter Nervenfasern. f Neugebildete Nerven neben Resten der alten Faser innerhalb der nämlichen Scheide. Iu MÜLLER'scher Flüssigkeit gehärtetes, mit neutralem Karmin gefärbtes, in Kanadabalsam eingeschlossenes Präparat. Vergr. 200.



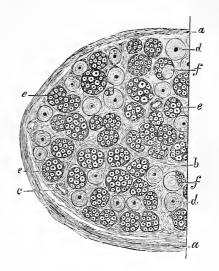

So tritte der neugebildete Nerv in die aus Granulations- oder jungem Narbengewebe bestehende, zwischen den Nervenenden eingeschobene weiche Gewebsmasse ein. Am peripherischen Stumpf, dessen Nervenfasern mittlerweile zu Grunde gegangen sind, angelangt, können sich einzelne junge Nervenfasern in die alten leeren Schwann'schen Scheiden einsenken (Vanlair), die Mehrzahl derselben dringt indessen in das Epineurium (Vanlair) und Perineurium ein und zieht in diesen nach der Peripherie dem Endorgane zu. Einzelne Fasern gehen auch an den Nervenenden vorbei und ziehen entweder längs der alten Nerven oder aber auf eigenen Bahnen nach der Peripherie. Manche Fasern endlich, welche die alte Bahn verlassen, gehen im Gewebe verloren (Vanlair). Schon in der unteren Hälfte des Zwischenstückes (Vanlair) beginnen die Nervenzüge sich wieder in Bündel zu sondern, und indem sich um letztere wieder ein Perineurium bildet, kann der regenerirte Nerv mehr und mehr wieder die Structur eines normalen Nerven annehmen.

Der eben geschilderte Regenerationsvorgang braucht zu seinem Ablauf stets Wochen und Monate und ist zuweilen selbst nach mehreren Monaten noch nicht beendet. Nach Eichhorst haben die Fasern des centralen Stumpfes die Narbe meist gegen das Ende des ersten Monates erreicht. Mit Ablauf des 3. Monates ist die Regeneration meist beendet.

Wie aus der Darstellung ersichtlich, regenerirt sich also das peripherische Stück nicht selbst, sondern es wird vom centralen Stumpf aus wieder mit Nerven versehen. Vanlaß bezeichnet dies als eine Neurotisation. Dieser Vorgang wiederholt sich sehr wahrscheinlich in allen Fällen, in denen ein durchtrennter Nerv regenerirt wird, und zwar auch dann, wenn durchschnittene Nerven unmittelbar wieder ver-

einigt werden, oder wenn nur die Nervenfasern, nicht aber das Nervenbindegewebe durchtrennt werden. Der Unterschied beider Fälle besteht nur darin, dass der junge Nerv in dem ersten Fall eine ziemlich bedeutende Lage von Granulations- und Narbengewebe durchwachsen muss, während unter den letztgenannten Bedingungen diese Zwischenlage fehlt oder wenigstens sehr dünn ist, so dass die sich verlängernden Axencylinder sofort in den alten Nerven treten können.

Nach Gessler regenerirt sich das Nervengewebe der in den Mus-

keln gelegenen Endplatte der motorischen Nerven an Ort und Stelle. Wird das peripherische Nervenende in einer Weise von dem centralen entfernt, dass eine Vereinigung der beiden durch Nervengewebe nicht möglich ist, so findet ebenfalls ein Auswachsen des centralen Nervenendes statt, nur erreichen die Axencylinder das peripherische Stück nicht, sondern verlieren sich im Narbengewebe oder verbinden sich mit Organen, zu denen sie früher in keiner Beziehung standen (VANLAIR).

Von diesem Gesichtspunkte aus sind auch die Amputationsneurome zu betrachten, d. h. keulenförmige Anschwellungen der Nervenstümpfe, welche sich in seltenen Fällen nach Amputationen einstellen. Sie entstehen dadurch, dass im Narbengewebe der Schnittenden reichliche Nervenfasern sich bilden. Betrifft die Regeneration auch sensible Fasern und werden dieselben aus irgend einem Grunde durch das Narbengewebe gereizt, so werden die angeschwollenen Nervenstümpfe äusserst schmerzhaft.

Aehnliche Wundneurome können sich unter Umständen auch nach Nervenverletzungen in der Continuität der Nerven bilden. Im Uebrigen müssen wir annehmen, dass auch nach hämatogenen Nervendegenerationen, welche zu einem Untergang der Nervenfasern führen, im Laufe der Zeit ein regenerativer Wiederersatz stattfindet.

Die Angaben der Autoren über die Neubildung von Axencylindern in durchschnittenen Nervenfasern gehen noch sehr auseinander. Wal-LER, SCHIFF, RINDFLEISCH, CORNIL, RANVIER, EICHHORST und Andere lassen sie durch eine Längsspaltung und ein Auswachsen der alten Axencylinder des centralen Stumpfes entstehen. Nach Phillippeaux, Vulpian, Remak, Leegard, Neumann, Dobbert, Daszkiewicz und Anderen sollen die neuen Fasern im peripherischen Ende entstehen, und zwar nach Leegard aus den Neurilemmkernen, nach Remak durch Längsspaltung der intact gebliebenen alten Cylinder, nach Daszkiewicz aus den Ueberresten der alten querzerfallenen Axencylinder, nach Neumann und Dobbert aus einer protoplasmatischen Masse, welche zuvor durch eine chemische Umwandlung des Markes und des Axencylinders sich gebildet hat. Nach CATTANI treten in degenerirten Nerven neue Axencylinder im Innern einer protoplasmatischen kernhaltigen Masse auf, welche die Schwann'sche Scheide degenerirter Nervenfasern erfüllt.

NASSE, GÜNTHER, SCHÖN und STEINBRÜCK lassen die Axencylinder aus den alten Fasern beider Enden entstehen, Leut, Einsiedel, Weir-Mitchel, Benecke und Gluck aus den Kernen der Schwann'schen Scheide beider Stümpfe, LAVERAN und HERZ aus farblosen Blutkörperchen, HJELT und Wolberg endlich aus den Zellen des Perineuriums.

Diejenigen Autoren, welche der Ansicht sind, dass nach Nervendurchschneidung der Axencylinder im peripherischen Stück erhalten bleibt, nehmen an, dass bei der Regeneration auch eine Wiedervereinigung

der centralen und peripherischen Axencylinder durch ein Zwischenstück erfolge. Wolberg lässt dies durch Spindelzellenzüge, welche aus dem Epineurium stammen, geschehen. Er glaubt indessen, dass auch eine Heilung per primam intentionem in dem Sinne möglich sei, dass die Schnittflächen getrennter Axencylinder und Schwann'scher Scheiden sich unmittelbar wieder unter einander vereinigen.

Wie aus der obenstehenden Darstellung ersichtlich ist, schliesse ich mich denjenigen an, welche die jungen Nervenfasern aus den alten Nerven des centralen Stumpfes entstehen lassen. Soweit ich es zu beurtheilen vermag, spielt auch die Theilung der Axencylinder die wesentlichste Rolle. Den Angaben, dass Nervenfasern aus den Granulationszellen oder aus den Bindegewebszellen des Perineuriums, des Endoneuriums und des Epineuriums entständen, vermag ich nicht beizustimmen. Die Nerven sind in ihrer ganzen Länge ursprünglich als Auswüchse des Centralnervensystemes anzusehen (Balfour, Hensen, His, Kölliker), und es ist im höchsten Grade unwahrscheinlich, dass sie späterhin aus jeder beliebigen Bindegewebszelle entstehen können.

Nach Key, Retzius, S. Mayer und Korybutt-Daszkiewicz kommen degenerative und regenerative Veränderungen schon normaler Weise an den peripherischen Nerven vor, und manches von dem, was im Allgemeinen dem Nervenbindegewebe und den Remak'schen Fasern zugezählt wird, sind nach ihnen degenerirte oder in Entwickelung begriffene Fasern.

Literatur über das Verhalten der Nerven nach Durchschneidung und über Regeneration derselben.

Bakowiecki, Arch. f. mikrosk. Anat. XIII 1876.

Basch, Arch. f. klin. Chir. XXVII.

Benecke, Virch. Arch. 55. Bd.

Cattani, Studio sperim. intorno alla distensione dei nervi, Arch. per le Scienze Med. VIII u. IX 1885, u. Sulla deg. e neoformaz. delle fibre nervose medullari peripheriche, Bologna 1886 und Arch. p. l. Sc. Med. XI 1887.

Cossy et Déjerine, Arch. de physiol. 1875.

Eichhorst, Virch. Arch. 59. Bd., und Eulenburg's Realencyklop. d. ges. Heilk, Art. Nervendegeneration und Regeneration.

Einsiedel, Ueber Nervenregeneration nach Ausschneiden eines Nervenstückes, Giessen 1864.

Engelmann, Pflüger's Arch. XIII 1876.

Falkenheim, Zur Lehre von der Nervennaht, In.-Diss. Königsberg 1881.

Friedländer und Krause, Veränder. der Nerven und des Rückenmarkes nach Amputationen, Fortschr. d. Med. IV 1886.

Gessler, Veränderung der motorischen Nervenenden nach Durchschneidung, D. Arch. f. klin. Med. XXXIII, und Die motorische Endplatte und ihre Bedeutung für die periphere Lähmung, Leipzig 1885.

Gluck, Virch. Arch. 72. Bd., u. Arch. f. klin. Chir. XXV u. XXVI.

Golosanti, Arch. f. Anat. und Physiol. 1878. Hayem et Gilbert, Modification du syst. nerv. chez un amputé, Arch. de phys. III 1884. Herz, Virch. Arch. 46. Bd.

Hjeit, Virch. Arch. 19. Bd.

Hoggan, G. u. Fr., Journ. de l'anat. et de la phys. XVIII, Paris 1882.

v. Kölliker, Bau und Entwickelung d. Nerven bei Batrachierlarven, Zeitschr. f. wiss. Zool. XLIII 1885, und Die Bedeutung der Zellkerne, ib. XLII 1885.

Krause, Ueber auf- und absteigende Nervendegeneration, Arch. f. Anat. u. Phys. 1887. Laveran, Rech expérim. sur la régéneration des nerfs, Strassbourg 1867. Leegard, D. Arch. f. klin. Med. XXVI.

Létiévant, Traité des sections nerveuses, Paris 1873. Mayer, S., Degeneration und Regeneration der Nervenfasern, Pray 1881.

Neumann, E., Degeneration und Regeneration nach Nervendurchschneidung, Arch. d. Heilk. IX 1868, und Nervenquetschung und Nervenregeneration, Arch. f. mikrosk. Anat. XVIII 1880. Peyerani, Biolog. Centralbl. III 1883.

Ranvier, Leçons sur l'histologie du syst. nerveux, Paris 1878.

Remak, Virch. Arch. 23. Bd.

Santi Sirena, Ricerche sperim. sulla riproduz. d. nervi, Palermo 1880.

Tillmanns, Arch. f. klin. Chir. XXVII.

Tizzoni, Arch. per le Scienze Mediche Vol. III 1878, und Centralbl. f. d. med. Wiss. 1878. Torre, Cariocinesi nelle fibre nerv. seg. etc., Giorn d. R. Accad. di Med. di Torino 1885.

Vanlair, Arch. de biol. de van Beneden und van Bambeke 1882 u. 1885, Arch. de phys. X 1882, VI 1885 u. VIII 1886, Compt. rend. de l'Académ. des sciences 1885, Sur l'innervat. indirecte de la peau, ibid. 1886, De l'organisat. des drains de caoutchouc etc., Revue de chir. 1886, La suture des nerfs, Bruxelles 1889, La persistance de l'aptitude régénératrice des nerfs, Bull. de l'Acad. roy. de Belgique 1888.

Vulpian, Arch. de physiol. 1873 u. 1874.

Waller, Müller's Arch. 1850.

Wolberg, Deutsche Zeitschr. f. Chir. XVIII und XIX 1883.

IV. Die Geschwülste des peripherischen Nervensystemes.

§ 135. Die Mehrzahl der Geschwülste, welche in den Nerven und Ganglien vorkommen, entwickeln sich aus dem Bindegewebe und bestehen auch hauptsächlich aus irgend einer Bindesubstanz, während die Nerven an dem Aufbau der Geschwülste meistens sich nicht wesentlich betheiligen.

Die Fibrome der Nerven gehen bei einfachen Nerven (Fig. 197 a) vornehmlich vom Endoneurium aus und verbreiten sich besonders in den äussersten (b d), zum Theil indessen auch in den inneren Bezirken (c) der Nerven, so dass die Nervenfasern bald axial liegen und von dem wuchernden Bindegewebe umschlossen (b), bald dagegen durch letzteres

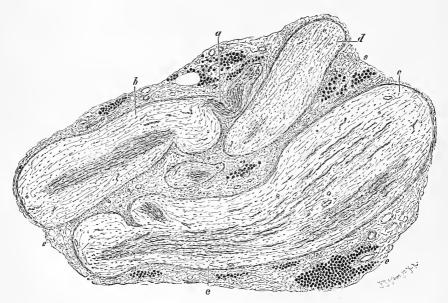

Fig. 197. Multiple Neurofibrome. Schnitt aus einem elephantiastischen Rankenneurom der Wangen- und Unterkiefergegend. ab Nerv, von dessen Endoneurium die äussersten Lagen stark gewuchert sind; die Nervenfaseru axial gelagert. c Nerv mit stark gewuchertem Endoneurium und zersprengten Nervenfasern. d Durch Bindegewebswucherung verdickter Nerv mit einem schwachen Nervenfaserzug am linken Ende. e Zwischen den Nerven gelegenes, Fettgewebe enthaltendes, lockeres, kernreiches Bindegewebe. In Flemming'schem Säuregemisch gehärtetes, mit Saffranin gefärbtes, in Kanadabalsam eingelegtes Präparat. Vergr. 8.

auseinandergedrängt (e) werden. In zusammengesetzten Nerven (Figur 198) beginnt die Wucherung meist ebenfalls im Endoneurium der einzelnen Nervenbündel $(d\ e\ f)$, kann sich indessen auch über das Perineurium der einzelnen Nervenbündel und das Epineurium (b) zwischen den Nervenbündeln verbreiten. Die Nerven können durch die Wucherungen zur Atrophie gebracht werden, doch kommt es auch vor,

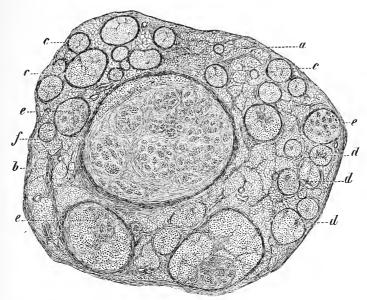

Fig. 198. Multiple Fibrombildung in einem Nerven des Plexus ischiadicus. a Perineurium des ganzen Nerven. b Reichliche Fettzellen enthaltendes Epineurium. c Querschnitte normaler, von einem eigenen Perineurium umschlossener Nervenbündel. d Beginnende Fibrombildung im Endoneurium. e Weiter vorgeschrittene Fibrombildung im Innern eines Nervenbündels mit eingeschlossenen atrophischen Fasern. f Grössere Fibromknoten im Innern eines Nervenbündels, ebenfalls atrophische Nerven einschliessend; Perineurium verdickt. In Müller'scher Flüssigkeit gehärtetes, mit Karmin gefärbtes, in Kanadabalsam eingelegtes Präparat. Vergr. 10.

dass sie zur Zeit der Entwickelung der Tumoren ebenfalls eine Wucherung eingehen und sich vermehren. Ist letzteres der Fall, so kann man die Geschwülste als **Neurome** oder richtiger als **Neurofibrome** bezeichnen und je nach der Beschaffenheit der neugebildeten Nerven ein Neuroma myelinicum mit markhaltigen und ein Neuroma amyelinicum mit marklosen Nervenfasern unterscheiden.

Die Fibrome und Neurofibrome der Nerven treten meist multipel auf und entwickeln sich in seltenen Fällen an sämmtlichen peripherischen Nerven in grosser Zahl, sind indessen häufiger auf das Gebiet einzelner Nerven beschränkt. Sie sitzen bald im Verlauf der Nervenstämme, bald an den feinen Zweigen und verbreiten sich in letzterem Falle mit Vorliebe über die kleinen Hautnerven, so dass sich in der Haut zahlreiche weiche Knoten der verschiedensten Grösse bilden, welche gewöhnlich als multiple Hautfibrome bezeichnet und den weichen Fibromen, dem Fibroma molluscum zugezählt werden (vergl. die patholog. Anatomie der Haut). Fibrome der feinen Zweige können sich mit Fibrombildung an den Nervenstämmen combiniren, und es sind die

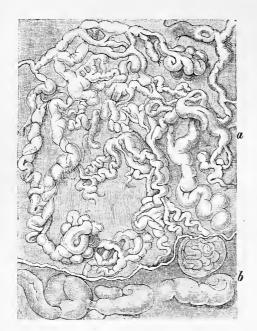

Fig. 199. Rankenförmiges Neurom der Kreuzbeingegend (nach einer Zeichnung von P. Bruns) in natürlicher Grösse. Die knotigen gewundenen Nervengeflechte sind bei a zum Theil freigelegt, bei b noch von Bindegewebe bedeckt.



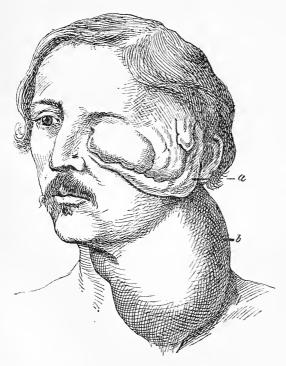

Nerven oft gleichzeitig durch eine abnorme Entwickelung der bindegewebigen Bestandtheile diffus verdickt. Die einzelnen Knoten sind theils nur klein, oft nur mit dem

Mikroskop erkennbar, theils grösser (Fig. 200 b), so dass sie unter Umständen ganz ansehnliche Geschwülste bilden. Sie bestehen meist aus einem ziemlich zellreichen weichen Bindegewebe, doch kommen auch derbere, zellärmere Fibrome vor.

Die einzelnen Fibrome der Nerven bilden meist umschriebene, gegen die

Umgebung gut abgegrenzte Knoten, doch kommt es auch vor, dass in einem mehr oder minder grossen Bezirke ein ganzes Convolut rankenartig gewundener Stränge und Geflechte sich bilden, welche aus verdickten und mit spindeligen und knotigen Anschwellungen versehenen Nerven bestehen (Fig. 199), so dass man dieselben als Rankenneurome (Bruns) oder als plexiforme Neurome

(Verneuil) bezeichnet hat. Sie kommen sowohl im Gebiete der Spinal- als auch der Kopfnerven vor, entwickeln sich vornehmlich in der Haut und dem subcutanen Gewebe und können bei starker Entwickelung mächtige, wulstige, lappige und faltige (Fig. 200 a) oder auch mehr knotige, nicht scharf abgegrenzte Hautver-

Fig. 200. Lappiges Rankenneurom der Schläfengegend (a) und Neurofibrom (b) des Vagus (nach Bruns). dickungen verursachen, welche der Elephantiasis oder Pachydermie zugezählt und nach ihrer Genese als Elephantiasis oder Pachydermia neuromatosa bezeichnet werden (vergl. die pathol. Anat. der Haut § 171).

Sowohl die multiplen Neurofibrome als die Rankenneurome sind als Bildungen anzusehen, welche sich aus congenitaler Anlage entwickeln und oft schon in der Kindheit zu nachweisbaren Tumorbildungen führen.

Sie kommen danach als erbliche Familieneigenthümlichkeit vor.

Sarkome, Myxome und Lipome der Nerven treten in Form von spindelförmigen und knotigen Tumoren auf und gehen wie die Fibrome vom Nervenbindegewebe aus. Sie sind indessen weit seltner als die multiplen Fibrome, und treten meist nur in einzelnen Knoten auf. In selteneren Fällen können Fibrome eine sarkomatöse Wucherung eingehen (Westphalen) und danach Metastasen machen.

Literatur über Geschwülste der peripherischen Nerven.

Bruns, P., Das Rankenneurom, Virch. Arch. 50. Bd. 1870.

Courvoisier, Die Neurome, Basel 1886.

Czerny, Neurofibrom, v. Langenbeck's Arch. XVII.

Esmarch und Kulenkampf, Die elephantiastischen Formen, Hamburg 1885.

Hausch, Neurogliom des Ganglion Gasseri, Münchner med. Woch. 1886.

Krause, Ueber maligne Neurome (Sarkome und Myxome), Leipzig 1887.
 Kriege, Ueber das Verhalten der Nervenfasern in den multiplen Fibromen der Haut, Virch.
 Arch. 108. Bd.

v. Recklinghausen, Die multiplen Fibrome der Haut, Berlin 1882.

Verneuil et Depaul, Bullet. de la Soc. anat., Paris 1857.

Virchow, Die krankh. Geschwülste III.

Vossius, Opticustumoren, Graefe's Arch. XXVIII.

Westphalen, Multiple Fibrome der Haut und der Nerven mit Uebergang in Sarkom- und Metastasenbildung, Virch. Arch. 110. Bd. 1887, und Multiple Fibrome der Haut, der Nerven und Ganglien mit Uebergang in Sarkom, Virch. Arch. 114. Bd. 1888.

ACHTER ABSCHNITT.

Pathologische Anatomie der äusseren Haut.

I. Einleitung.

§ 136. Die äussere Haut ist ein Organ, welches einerseits eine schützende Decke für den Organismus bildet, andererseits im Dienste des Organismus gewisse Thätigkeiten ausübt. So functionirt sie theils als Sinnesorgan für die Tastempfindung, theils als Wärmeregulator, theils als ein Organ, das bestimmte Secrete liefert und auch an dem Wechsel der gasförmigen Bestandtheile des Körpers sich betheiligt. Entsprechend ihren physiologischen Aufgaben steht sie einerseits mit dem übrigen Organismus im engsten Zusammenhang, auf der anderen Seite tritt sie auch zur Aussenwelt in die mannigfaltigsten Beziehungen. Keinem einzigen der anderen Organe kommen so verschiedene Aufgaben zu, und keines ist äusseren Einflüssen in dem Maasse ausgesetzt wie die äussere Haut.

Die innigen Beziehungen zum übrigen Organismus sowohl als zur Aussenwelt bedingen es, dass die Haut auch äusserst häufig in krankhafte Zustände geräth. Werden Hautkrankheiten durch mechanische oder thermische oder chemisch wirksame Schädlichkeiten oder durch Parasiten, welche von aussen kommen, verursacht, so nennt man sie idiopathische. Schliessen sich dagegen die Hauterkrankungen an Veränderungen des Blutes und der Gewebssäfte oder an krankhafte Zustände anderer Organe, z. B. des Herzens, der Leber, der Nieren, des Geschlechtsapparates, des Nervensystems etc. an, sind sie also Theilerscheinungen oder Folgen anderer Affectionen, so werden sie als symptomatische bezeichnet. Als eine besondere Gruppe lassen sich alsdann noch jene Veränderungen unterscheiden, welche auf Entwickelungsstörungen zurückzuführen sind.

Literatur über Hautkrankheiten.

Alibert, Traité complet des maladies de la peau, Paris 1833.

Annales de dermatologie et de syphiligraphie, 1e et 2e série.

Archiv (früher Vierteljahresschrift) für Dermatologie und Syphilis, I—XXI 1869—1889.

Auspitz, System der Hautkrankheiten, Wien 1881.

Behrend, Lehrbuch der Hautkrankheiten, Berlin 1883.

Tehra E Atlas der Hautkrankheiten

v. Hebra, F., Atlas der Hautkrankheiten. v. Hebra, H., Die krankhaften Veränderungen der Haut, Braunschweig 1882.

Irsai und Babes, Exper. Beiträge z. Lehre v. Einfl. d. N.-Syst. auf d. path. Veränd. d. Haut, Vierteljahrsschr. f. Derm. IX 1882.

Kaposi, Pathologie und Therapie der Hautkrankheiten, Wien und Leipzig 1880.

Kopp, Die Trophoneurosen der Haut, Wien 1886.
Leloir, Affect. cutan. d'origine nerveux, Paris 1882.
Lesser, Lehrbuch der Haut- und Geschlechtskrankheiten, Leipzig 1889.
Monatshefte für praktische Dermatologie, herausg. v. Unna, Bd. I—VIII.
Neumann, Lehrbuch der Hautkrankheiten, Wien 1880, und Atlas der Hautkrankheiten 1880—89.
Schwimmer, Die neuropathischen Dermatosen, Leipzig 1883.
Vierteljahresschrift (jetzt Archiv) für Dermatologie und Syphilis, I—XV.
v. Ziemssen, Handb. d. spec. Path. XIV.

II. Hyperämie, Anämie, Oedem und Hämorrhagieen der äusseren Haut.

§ 137. Wie schon unter physiologischen Verhältnissen der Blutgehalt der Haut grossen Schwankungen unterliegt, so wechselt er auch unter pathologischen Einflüssen. Als Ursachen kommen neben localen Gewebs- und Gefässveränderungen namentlich vasomotorische Störungen in Betracht, so z. B. für die bei Neuralgie sowie nach Nervenverletzungen auftretenden Hyperämieen.

Hyperämie präsentirt sich theils als diffuse, theils als circumscripte Röthung der Haut, welche unter dem Fingerdruck schwindet. Die Farbe wechselt vom blassem Rosenroth bis zum dunkeln Blauroth. Die Blutfülle betrifft dabei hauptsächlich die oberen Schichten des Corium, be-

sonders den Papillarkörper.

Kleine hyperämische Flecken bezeichnet man als Roseola, umfangreichere Röthungen als Erytheme. Zuweilen sind die hyperämischen Theile zugleich merklich geschwellt, und es findet sich, abgesehen von der Erweiterung der Gefässe, auch eine stärkere Durchfeuchtung der Gewebe (entzündliches Oedem). Bei länger dauernder Hyperämie kommt es zu vermehrter Abschuppung, zu Desquamation der Epidermis. Nach Schwund der Hyperämie bleibt, namentlich wenn dieselbe lange gedauert oder häufig sich wiederholt hat, eine mehr oder weniger deutliche Pigmentirung zurück, welche auf einer Umwandlung extravasirter Blutkörperchen in Pigment beruht.

Nach dem Tode pflegen einfache Hyperämieen der Haut zu ver-

schwinden.

Durch Stauung bedingte Hyperämie erzeugt meist blaurothe, nicht scharf abgegrenzte Flecken. Ein kleiner Fleck wird als **Livedo**, diffus

ausgedehnte Röthung als Cyanose bezeichnet.

Als Acne rosacea (Kupfernase) bezeichnet man dunkelrothe, von weiten Gefässen durchzogene Flecken, Knötchen und Höcker, die namentlich an der Nase und den Wangen vorkommen und sich allmählich entwickeln. Ihre Bildung ist auf eine dauernde Erweiterung der Gefässe zurückzuführen, zu der sich zuweilen eine Vergrösserung der Talgdrüsen hinzugesellt.

Die Anämie der Haut gibt sich durch abnorme Blässe zu erkennen. Sie kann allgemein oder nur local vorhanden sein. Die Ursachen sind entweder in äusseren Einflüssen, welche die Haut direct treffen, oder aber in einer Erregung der Vasoconstrictoren vom Nervensystem

aus oder endlich in einer allgemeinen Anämie zu suchen.

Oedeme der Haut, d. h. Durchtränkung derselben mit seröser Flüssigkeit, sind entweder Folgen von Stauung des Blutes oder der Lymphe oder von erhöhter Durchlässigkeit der Gefässwände. Eine ödematöse Haut ist verdickt, von der Schnittfläche ergiesst sich Flüssigkeit. Bei hochgradigem Oedem kann die ganze Epidermis in Form von Blasen vom Papillarkörper abgehoben werden.

Die activen Hyperämieen lassen sich von den Entzündungsprocessen nicht scharf trennen, führen vielmehr vielfach in dieselben über sind nur Anfangsstadien derselben. Bei den Hautröthungen, z. B. bei jenen, die man als Erytheme bezeichnet und die sowohl idiopathisch (E. traumaticum, caloricum etc.) als symptomatisch (E. infantilis bei Dentition oder bei Gastricismus) auftreten, enthält das Gewebe zuweilen auch entzündliches Exsudat, besonders bei ersteren.

§ 138. Frische **Hämorrhagieen** der Haut bilden rothe Flecken, welche unter dem Fingerdruck nicht schwinden. Kleine hirsekorn- bis linsengrosse, meist unregelmässig gestaltete Flecken bezeichnet man als **Petechien**. **Vibices** nennt man kleine, länglich-streifenförmige, einfache oder verzweigte Herde, **Ekchymosen** grössere, unregelmässige Herde.

Einen Knötchen bildenden Bluterguss nennt man Lichen haemorrhagicus oder Purpura papulosa; eine durch massigere Blutansammlungen gebildete Beule Ecchymoma oder Haematoma. Wird die Epidermis durch Blut abgehoben, so bilden sich hämorrhagische Blasen.

Der Sitz der Blutung ist verschieden; vornehmlich ist der Papillarkörper und das Corinm betroffen. Von da ergiesst das Blut sich unter das Epithel und kann dasselbe abheben oder sich zwischen die Epithelzellen hineindrängen. Gelangt das Blut in die Schweissdrüsen und tritt

es aus denselben aus, so spricht man von Haematidrosis.

Die im allgemeinen Theile (§ 57) beschriebenen Umwandlungen des Blutfarbstoffes in Extravasaten kann man in der Haut zum Theil mit blossem Auge verfolgen, indem das Hellroth der frischen Flecken sich in Blauroth, Gelbgrün und Braun umwandelt. Nach einer gewissen Zeit verschwinden die Flecken durch die Resorption des Blutfarbstoffes. Das Blut, das zwischen die Epithelzellen gelangt war, kommt durch die physiologische Abstossung des Epithels schliesslich an die Oberfläche.

Nach ihrer Genese trennt man die Hämorrhagieen in idiopathische und symptomatische. Spontan entstandene Hämorrhagieen fasst man gewöhnlich unter dem Namen **Purpura** zusammen und setzt sie den traumatischen gegenüber.

Die spontan auftretenden Blutungen sind Theilerscheinungen oder Folgezustände in ihrer Natur theils gekannter, theils ungekannter Affectionen. So treten bei Variola nicht selten Hämorrhagieen auf, welche in einzelnen Fällen, d. h. bei der sogen. Variola haemorrhagica oder Purpura variolosa, eine sehr bedeutende Ausdehnung erreichen können. Im Beginn als kleine Flecken ohne bestimmte Anordnung auftretend, dehnen sie sich in wenigen Stunden zu grossen hämorrhagischen Herden aus. Auch bei der Pest, nach Schlangenbissen, bei Septikämie, Scharlach, Endocarditis und anderen Infectionen und Intoxicationen treten Hauthämorrhagieen in Form von Petechien und in lividen Flecken auf. Ihre Entstehung ist auf Veränderung des Blutes sowie der Gefässwände, in einzelnen Fällen auf embolische Pilzansiedelungen zurückzuführen.

Als Purpura oder Peliosis rheumatica bezeichnet man eine

eigenthümliche Affection, bei welcher mit oder ohne leichte Fiebersymptome Schmerzen im Knie und im Fussgelenk sich einstellen, denen nach einiger Zeit die Bildung von grossen und kleinen Hauthämorrhagieen in der Umgebung des Kniees folgt. Bei den als Purpura simplex und Purpura haemorrhagica oder Morbus maculosus Werlhofii bezeichneten krankhaften Zuständen treten unter Fiebersymptomen und Abgeschlagenheit an verschiedenen Stellen des Körpers Hauthämorrhagieen auf. Bei der letztgenannten Form können die hämorrhagischen Flecken handtellergross werden, zugleich treten Blutungen aus Mund, Nase und Rachen auf. Sehr bedeutend werden die Hämorrhagieen auch bei der Purpura scorbutica, d. h. dem Scorbut, bei welchem, abgesehen von den charakteristischen Affectionen des Zahnfleisches, nicht nur die Haut, sondern auch das Unterhautzellgewebe ihr Sitz ist. Die Ursache aller dieser Affectionen ist nicht bekannt; wahrscheinlich handelt es sich um Infectionen und Intoxicationen (W. Koch).

Sehr häufig begegnet man circumscripten Blutungen an den unteren Extremitäten alter Individuen, deren Gefässsystem atheromatös entartet ist (Purpura senilis) und bei denen sich in Folge dessen Circulations-

störungen eingestellt haben.

Spontane Hautblutungen, welche bei einzelnen Individuen, namentlich bei Hysterischen, in Folge nervöser Erregungen auftreten und vielfach als Wunder (Stigmatisation) angesehen werden, sind neuropathische Hämorrhagieen.

Literatur über Hautblutungen.

Koch, W.. Die Bluterkrankheit und ihre Varianten, Deutsche Chir. Lief. 12, Stuttgart 1889. Kogerer, Zur Entstehung der Hauthämorrhagieen, Zeitschr. f. klin. Med. X 1885.

Leloir, Ann. de dermat. et de syph. V 1884.

Tizzoni und Giovannini, Bakteriologische und experimentelle Untersuchungen über die Entstehung der hämorrhagischen Infection, Beitr. z. path. Anat. v. Ziegler VI, Jena 1889. Wagner, E., Purpura und Erythem, D. Arch. f. klin. Med. XXXIX 1886.

III. Abnorme Pigmentirungen und Pigmentmangel der äusseren Haut.

§ 139. Die abnormen Pigmentirungen der Haut treten bald diffus, bald circumscript auf und beruhen entweder auf einer Vermehrung des normalen Pigmentes der Retezellen und des Corium, oder auf einer Ablagerung von Blut oder Gallenpigment, oder endlich auf einer Einlagerung aus der Aussenwelt dem Organismus zugeführter gefärbter Substanzen.

Eine erste Gruppe localer pathologischer Pigmentirung ist angeboren oder beruht wenigstens auf einer angeborenen Grundlage und tritt dann meist schon in früher Jugend auf. Hierher gehören die als Pigmentmäler, als Linsenflecke, als Sommersprossen und als Xanthome

bekannten localen Pigmentirungen.

Die Pigmentmäler, Naevi pigmentosi, sind angeboren und bilden kleine oder grosse glatte, im Niveau der Haut gelegene (Naevus spilus) oder prominirende warzige (N. prominens, N. verrucosus) und mit Haaren besetzte (N. pilosus), blassbraune bis dunkelbraune und schwarze Flecken, über denen die Epidermis meist von normaler Dicke, selten hypertrophisch ist. Meist nur klein, werden sie

in einzelnen Fällen handtellergross und grösser und können unter Um-

ständen einen grossen Theil der Körperoberfläche einnehmen.

Die Linsenflecken, Lentigines, treten erst kürzere oder längere Zeit nach der Geburt auf und bilden gelb bis schwarzbraun gefärbte, scharf begrenzte, stecknadelkopf- bis linsengrosse, den kleinen Naevi durchaus ähnliche Flecken, welche keinen bevorzugten Standort haben und, nachdem sie sich einmal gebildet, das ganze Leben hindurch bestehen bleiben.

Die Sommersprossen, Ephelides bestehen aus unregelmässig begrenzten, zackigen, blassbraunen, nicht prominenten kleinen Flecken, welche in jüngeren Jahren (am häufigsten im 4.—8. Jahre), namentlich im Gesicht, an den Händen und Armen, selten an anderen Stellen des Körpers auftreten, um entweder dauernd bestehen zu bleiben oder nach kurzem oder langem Bestande wieder zu verschwinden. Das Auftreten des Pigmentes wird durch Einwirkung des Sonnenlichtes begünstigt.

Das Xanthelasma oder Xanthoma tritt in schwefelgelben und bräunlichgelben Flecken auf, die entweder im Niveau der Haut liegen (X. planum) oder in Form von Knötchen sich über die Haut erheben (X. tuberosum) und am häufigsten an den Augenlidern, seltener an

anderen Stellen der Haut auftreten.

Allen den genannten Bildungen kommt ein eigenartiger zelliger Bau zu, und sie können danach nicht als einfache Pigmentablagerungen angesehen werden, sondern sind den geschwulstartigen Bildungen der Haut (vergl. Cap. VII § 173), welche auf angeborene Anlagen zurück-

zuführen sind, zuzuzählen.

Eine zweite Gruppe pathologischer Pigmentirungen tritt in evidenter Abhängigkeit von theils physiologischen, theils pathologischen Zuständen des Körpers auf. So tritt bei Frauen, die schwanger sind oder an Erkrankungen des Genitalapparates leiden, häufig eine Pigmentirung der Stirn, der Schläfen, der Wangen, in der Umgebung der Brustwarzen, oft auch noch an andern Stellen auf, wobei sich hellbraune Flecken verschiedener Grösse bilden, die zum Theil untereinander confluiren, zum Theil auch selbst wieder helle Flecken einschliessen. Man pflegt diese Pigmentirungen als Chloasma uterium zu bezeichnen, und es ist auch zweifellos, dass sie von den besonderen Zuständen des Geschlechtsapparates abhängen, da sie nach Beendigung der Schwangerschaft und mit Heilung des Genitalleidens wieder verschwinden.

Bei marantischen Individuen treten ebenfalls oft bräunliche Hautpigmentirungen auf, z. B. bei Phthisikern, welche als Chloasma eacheeti-

corum bezeichnet werden.

Bei der als Morbus Addisonii bezeichneten Krankheit stellt sich gleichzeitig mit dem Eintritt kachektischer Zustände eine diffuse Braunfärbung der Haut ein, welche namentlich im Gesicht, am Halse, an den Händen, den Brustwarzen und Genitalien einen dunklen, oft bronzefarbenen Ton erhält. Daneben können auch noch abgegrenzte dunklere Flecken in der Haut auftreten, und es kann auch die Schleimhaut des Mundes und Rachens grauc Flecken erhalten. Die Veränderung wird mit Degenerationen der Nebennieren in Zusammenhang gebracht, und es ist dieselbe dabei meist tuberculös entartet.

Eine dritte Gruppe von Pigmentirungen ist abhängig von örtlichen, calorischen, chemischen und traumatischen Insulten, welche die Haut treffen, sowie von krankhaften Zuständen der Haut selbst. So wird durch Einwirkung starken Sonnenlichtes die Haut mehr oder minder

verbrannt, und es entstehen danach eine gewisse Zeit andauernde Pigmentirungen, welche als Chloasma caloricum bezeichnet werden. Kleine Verletzungen, wie sie durch Parasiten oder durch Kratzen verursacht werden, hinterlassen oft als Chloasma traumaticum bezeichnete Pigmentflecken. Senfteige, Canthariden, Jod etc. verursachen, auf die Haut applicirt, oft Chloasmen, die nach einiger Zeit meist wieder schwinden, unter Umständen indessen auch zeitlebens sich erhalten. Ebenso hinterlassen auch zahlreiche Hautentzündungen diffuse oder fleckige Pigmentirungen, die entweder bald wieder verschwinden oder sich lange Zeit erhalten.

Eine vierte Gruppe von Pigmentirungen, welche man gewöhnlich als **Dyschromasieen** bezeichnet, werden durch Ablagerungen von Farbstoffen verursacht, welche entweder aus dem Körper selbst stammen

oder aus der Aussenwelt in denselben eingeführt sind.

Als Hauptrepräsentant der ersteren sind die Pigmentirungen nach Blutungen (allg. Th. § 57) und der Icterus, d. h. die Imprägnation der Haut mit Gallenpigmenten (allg. Th. § 58), als Repräsentanten der letzteren die Argyrie, d. h. die Ablagerung von Silber nach chronischem Genuss von Silberpräparaten (allg. Th. § 59) und die Tä-

towirung (ibidem) anzuführen.

Bei dem Icterus wird die Haut citronengelb bis graugelb und graugrün, und ihr Gewebe ist sowohl diffus gefärbt als auch von gelben und braunen Körnern und Schollen durchsetzt, welche theils frei im Gewebe liegen, theils in Zellen eingeschlossen sind. Bei der Argyrie ist die Haut bronzefarben bis schiefergrau, und die Cutis ist von schwarzen Silberkörnchen durchsetzt. Bei dem Tätowiren wird die Haut mit Nadeln blutig gestochen und alsdann Farbstoff, namentlich Kohlenpulver, Schiesspulver, Zinnober, Berlinerblau und Indigo eingerieben. Ein Theil des eingeriebenen körnigen Farbstoffes bleibt im Cutisgewebe liegen.

Die Literatur über Pigmentbildung ist in den \S 56-59 des allgemeinen Theils angegeben, und es sind dort auch die Vorgänge, welche sich bei der Pigmentbildung abspielen, eingehend geschildert.

§ 140. Unter Pigmentatrophie s. Leukopathia s. Achromatia fasst man alle jene Zustände zusammen, bei denen das der Haut zu-kommende normale Pigment mangelt oder in zu geringer Menge vorhanden ist, und unterscheidet einen angeborenen Pigmentmangel, eine Leukopathia congenita s. Albinismus, und einen erworbenen, eine Leukopathia acquisita s. Vitiligo.

Bei dem als Albinismus universalis bezeichneten Zustande fehlen sämmtliche Pigmente des Körpers von Geburt an. Die betreffenden Individuen, welche man Albinos oder Kakerlaken nennt, haben eine hellweisse oder rosig durchscheinende Haut; die Haare sind gelblichweiss, seidenartig, auch die Iris und Chorioidea sind pigmentlos und scheinen durch ihren Blutgehalt hellroth gefärbt. Die Missbildung ist bei Europäern ziemlich selten, häufiger kommt sie bei Negern vor. Tritt

Albinismus in einer Familie auf, so betrifft er oft mehrere Mitglieder.

Der Albinismus partialis, d. h. angeborener partieller Pigmentmangel, ist bei Europäern selten, doch sind mehrfach Fälle beobachtet, in denen angeborene weisse Flecke in der Haut bestanden. Nach Selig-

SOHN und STRICKER kann die Missbildung vererbt werden.

Vitiligo ist durch das Auftreten weisser pigmentloser Stellen cha-

rakterisirt, welche meist von stärker pigmentirter Haut umgeben sind. Die Flecken treten meist schon in jüngeren Jahren auf, zuweilen im Anschluss an Infectionskrankheiten, und zeigen häufig eine symmetrische Vertheilung (Fig. 201). Haben sie eine gewisse Grösse erreicht, so bleiben sie meist unverändert, können indessen auch sich stetig vergrössern und untereinander confluiren, so dass schliesslich ein grosser



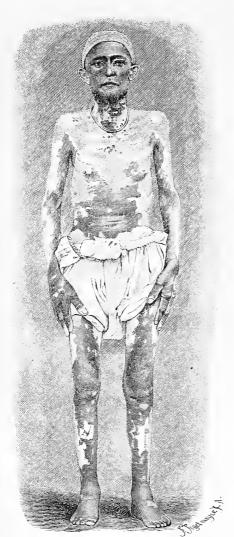

Theil der Körperoberfläche entfärbt und das Pigment auf einen kleinen Raum zusammengedrängt wird. Haare, welche im Bereiche weisser Flecke liegen, werden ebenfals weits (Poliosis cir-

cumscripta).

Die Aetiologie der Vitiligo ist nicht bekannt. Unter den Sarten in Turkestan kommt die Affection endemisch vor (Münch). Histologisch besteht die Veränderung in einem Schwund des normalen Pigmentes, während zugleich in der Umgebung der sich entfärbenden Stelle das Hautpigment, namentlich auch dasjenige des Corium, sich vermehrt. Leloir ist der Ansicht, dass die anomale Pigmentvertheilung auf nervöse Einflüsse zurückzuführen sei.

Neben der Vitiligo im engeren Sinne gibt es auch eine locale erworbene Leukopathie, welche sich im Gefolge von Hautentzündungen, z. B. nach Abheilung von Furunkeln, sowie von lupösen, leprösen und syphilitischen Entzündungen einstellt. In den danach entstehenden Flecken ist die Haut bald glatt, bald deutlich narbig; in der Umgebung ist das Pigment oft vermehrt. Im Laufe der Jahre gleicht sich die Pigmentirung meist wieder aus.

Fig. 201. Vitiligo en demica (nach einer von Prof. Münch erhaltenen Photographie).

Nach Münch ist in Turkestan die Vitiligo ziemlich verbreitet und wird von den Einwohnern (Sarten), welche dieselbe als Pjes bezeichnen, für ansteckend gehalten, so dass die daran Erkrankenden isolirt und mit den Leprösen in Gehöften abgeschlossen werden. Es ist wahrscheinlich, dass die Vitiligo endemica in der Literatur mehrfach mit Lepra maculosa verwechselt und unter der Bezeichnung "weisse jüdische Lepra" beschrieben worden ist.

Literatur über Albinismus.

Bärensprung, Deutsche Klinik 1855. Kaposi, Pathol. u. Ther. d. Hautkrankh. 1880. Losser, v. Ziemssen's Handb. XIV 1885. Seligsohn, Eulenburg's Realencyklop. I. Stricker. Virch. Arch. 73. Bd.

Literatur über Vitiligo.

Beigel, Beitr. zur Gesch. u. Pathol. des Albin. part. und der Vitiligo und über Nigrismus, Dresden 1864.

Brown-Séquard, Expér. dém. que les poils peuvent passer rapidement du noir en blanc chez l'homme, Arch. de phys. II.

Falkenheim, Zur Lehre von den Anomalien der Hautfürbung, Vierteljahrsschr. f. Derm. XV 1888.

Leloir, Arch. de phys. 1881.

Lesser, l. c.

Näcke, Berl. klin. Wochenschr. 1881.

Simon, Die Localisation der Hautkrankheiten, Berlin 1873.

IV. Atrophie der äusseren Haut.

§ 141. Die einfache Hautatrophie ist durch eine Massenabnahme der einzelnen Hautbestandtheile gekennzeichnet, welche meist auch mit einer Veränderung ihrer Beschaffenheit verbunden ist. Sie ist entweder local beschränkt oder verbreitet sich diffus über grössere Strecken und ist bald eine consecutive, bald eine primäre Veränderung.

Schon bei der physiologischen Senescenz oder der senilen Atrophie geht die Haut oft Texturveränderungen ein, die einen sehr hohen Grad erreichen können. Zunächst wird die Haut dünner, wobei die Papillen niedriger werden; an Orten, wo sie nicht gross sind, können sie ganz verschwinden. Ferner nehmen auch die Faserbündeldes Corium mehr oder weniger an Mächtigkeit ab und gewinnen dabei sehr häufig ein trübes Aussehen, indem zahlreiche feine Körner in ihnen auftreten, welche sich auch bei Einschluss der Präparate in Kanadabalsam erhalten. Die Zusammensetzung der Bündel aus Fasern ist bald noch deutlich zu sehen, bald nicht. In letzterem Falle können die Bündel ganz hyalin, glasartig verquollen erscheinen, so dass man von einer hyalinen Degeneration sprechen kann. Neumann vergleicht sie mit coagulirtem Leim.

Die Gefässe der Haut sind zum Theil verödet, so dass man bei Injectionen kein so dichtes Gefässnetz erhält, wie unter normalen Verhältnissen. Nicht selten findet man Pigmentablagerungen in Form von gelbbraunen oder dunkelbraunen Körnern, welche theils in den Zellen des Rete Malpighii, theils in der Umgebung der Cutisgefässe liegen. Gleichzeitig treten auch Veränderungen der epidermoidalen Theile auf. Die weichen Schichten der Epidermis pflegen an Mächtigkeit mehr oder weniger abzunehmen, so dass die Hornschicht nur durch wenige Lagen von Zellen von dem Papillarkörper getrennt ist. Die Hornschicht selbst ist trocken und spröde, oft schülfernd, und an einzelnen Stellen häufen sich epidermoidale Schuppen an und bilden weissliche Auflagerungen, eine Erscheinung, welche als Pityriasis simplex bezeichnet wird.

Wo Haare stehen, fallen dieselben aus, um sich nicht wieder durch gleichwerthige Haare zu ersetzen, so dass die Haarfollikel entweder

gar keine Haare (Fig. 202 d) oder nur Wollhaare (e) enthalten. Die **Haarbälge** selbst (e d e) **verkleinern sich** in hohem Maasse. Ihre Ausgangsöffnung wird nicht selten durch wuchernde Epithelschuppen verschlossen (e), so dass die kleinen Wollhärchen nicht mehr an die Oberfläche treten können. Bilden sich weiterhin in der Tiefe des Haarbalges fortgesetzt neue Härchen (h), so können **Cystchen** (g) entstehen,

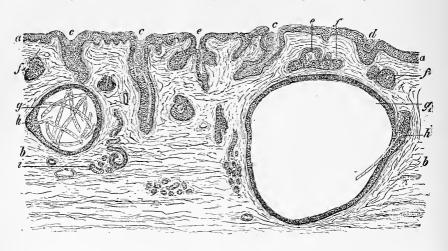

Fig. 202. Atrophie und cystische Degeneration der Haarbälge und Talgdrüsen der Kopfhaut. a Epidermis. b Corium. c Atrophische Haarbälge, deren tieferer Theil Lanugohärchen, deren äusserer Theil verhornte Epithelschuppen enthält. d Verödeter Haarbalg ohne Haar. e Haarbalg mit Talgdrüse. f Verkleinerte Talgdrüse. g Cyste mit abgestossenen Härchen. g_1 Cyste, welche eine grützeartige Masse enthielt. g In der Wand der Cysten festsitzende Härchen. g Schweissdrüsen. In Alkohol gehärtetes, mit Bismarckbraun gefärbtes, in Kanadabalsam eingeschlossenes Präparat. Vergr. 20.

die eine grosse Zahl von Härchen beherbergen. Ebenso kann sich der Haarbalg oder auch der Ausführungsgang der in denselben einmündenden Talgdrüsen durch Ansammlung von Talgdrüsensecret erweitern, und es können auf diese Weise grössere mit Fett und Epithelschuppen, eventuell auch mit Härchen gefüllte Cysten (g_1) , sog. **Atherome**, entstehen, die bei ihrer Vergrösserung den Haarbalg (h) aus seiner Lage verdrängen. Mit dem Untergang der Haarbälge können auch die **Talgdrüsen** (f e) sich verkleinern und schliesslich ganz schwinden.

Die Schweissdrüsen dagegen zeigen keine auffälligen Veränderungen. Marantische Atrophieen der Haut treten bei Individuen auf, welche durch erschöpfende Krankheiten, wie z. B. chronische Tuberculose, ihr Fettpolster verlieren, und führen oft zu Abschilferungen der Epidermis in Form von Schuppen, eine Erscheinung, welche als Pityriasis

tabescentium bezeichnet wird.

Dehnungsatrophieen der Haut kommen am häufigsten als Folgezustände von Dehnung der Bauchdecken und der daran angrenzenden Hauttheile durch den schwangern Uterus zur Beobachtung, können sich aber in gleicher Weise auch in Folge von Dehnung der Bauchdecken und anderer Hauttheile durch Tumoren oder Flüssigkeitsansammlungen etc. bilden. Zu Beginn bilden sich in der Haut röthliche, später glänzend weisse Streifen (Schwangerschaftsnarben). Im Gebiet der weissen Streifen sind die Papillen abgeflacht oder gänzlich verstrichen,

die Faserbündel des Corium bilden parallel gelagerte, nicht mehr durchflochtene und verfilzte Faserzüge (Lange) und haben zugleich bedeutend weniger elastische Fasern als die normale Haut. Die Dehnung führt zu einen Schwund eines Theils der elastischen Fasern und der Gefässe

(Troisier et Ménétrier).

Hautatrophieen mit Abschilferungen der Epidermis, Abblätterung der Nägel, mit abnormer Vertheilung des Pigmentes, d. h. mit Bildung von braunen und weissen Flecken, mit Atrophie der Drüsen und Haarbälge können auch nach Nervenerkrankungen auftreten. So führt z. B. die Nervenlepra zuweilen zu den genannten Veränderungen. Nach Nervenverletzungen wird die Haut der gelähmten Theile oft glatt, glänzend, verdünnt. Es bilden sich ferner leicht Excoriationen und weiterhin Entzündungen. Die Nägel sind gekrümmt und rissig; die Haare fallen aus und entfärben sich.

Bei der als neurotische Gesichtsatrophie (vergl. d. allg. Th. Fig. 28 pag. 105) bezeichneten halbseitigen Atrophie stellt sich eine Atrophie der Haut und der darunter gelegenen Theile im Gebiete des Trigeminus, des Facialis und des Hypoglossus ein, nachdem Störungen der Circulation, zum Theil auch entzündliche Schwellungen vorausgegangen sind.

Als Xeroderma oder Pergamenthaut (Lioderma, Neisser) wird von den Autoren (Kaposi, l. c., und Neisser, Vierteljahrsschr. f. Derm. 1883) eine eigenthümliche Hautaffection beschrieben, die in zwei Hauptformen vorkommt. Bei der einen Form ist die Haut gesprenkelt, gelbbraun, roth und weiss, glänzend. Dabei ist die Epidermis pergamentartig, trocken, dünn, glatt oder gefurcht und rissig, die Cutis verdünnt, aber straff angezogen, geschrumpft, fettarm. Diese Erkrankung findet sich besonders bei Kindern und ist progressiv. Bei den anderen stationär bleibenden Fällen ist die Haut weiss, gespannt, blass; die Epidermis verdünnt, glänzend und hebt sich in dünnen glänzenden Blättchen ab.

Ueber Fälle fortschreiten der Atrophie der Haut und des subcutanen Gewebes aus unbekannten Ursachen berichten Buchwald (Vierteljahrsschr. f. Derm. und Syph. 1883) u. Touton (D. med. Wochenschr.

1886).

Literatur über Dehnungsatrophie der Haut. Lange, Schwangerschaftsnarben, Anzeiger der k. k. Gesellsch der Aerzte in Wien, Mai 1879. Troisier et Menetrier, Histologie des vergetures, Arch. de méd. expérim. I 1889.

V. Die Entzündungen der äusseren Haut. Dermatosen. Parasitäre Hauterkrankungen.

- 1. Allgemeines über die Aetiologie und die Anatomie der Hautentzündungen.
- § 142. Die Schädlichkeiten, welche Hautentzündungen verursachen können, sind äusserst verschiedener Art und kommen auch in verschiedener Weise zur Einwirkung. So gibt es schon eine grosse Zahl von mechanischen Einflüssen, wie sie durch Stoss, Schlag, Stich, sowie durch anhaltenden Druck, durch Reibung, durch Kratzen etc. hervorgebracht werden, welche je nach ihrer Einwirkung verschiedene Formen der Entzündung hervorrufen.

Ihnen zunächst stehen alsdann alle die verschiedenen Verunreini-

gungen der Haut, welche theils direct reizend auf dieselbe einwirken, theils die Ausführungsgänge der Talg- und Schweissdrüsen, sowie der Haarbälge verstopfen, durch Veränderung der oberflächlichen Lagen der Epidermis sowie des an die Oberfläche tretenden Hautsecretes die Functionen der Haut stören und danach Entzündungen veranlassen. Unter Umständen kann schon eine mangelhafte Pflege der Haut, welche die normale Abschuppung der oberflächlichen Lagen und die Entfernung des ausgetretenen Secretes nicht hinlänglich begünstigt, schädlich auf die Haut einwirken. Verursacht die mangelhafte Reinlichkeit der Haut durch Reizung der sensiblen Nerven noch Jucken, so gesellt sich häufig noch die Wirkung des durch das Jucken veranlassten Kratzens hinzu.

Eine weitere häufige Quelle der Hautentzündungen bilden abnorme Abkühlungen und Erhitzungen der Haut, wobei sowohl kurz andauernde, aber erheblich von der Norm abweichende, als auch geringfügigere, aber länger andauernde oder sich häufig wiederholende Aenderungen der umgebenden Temperatur ihren schädlichen Einfluss geltend machen können.

Den Einflüssen chemisch wirksamer, reizender und ätzender Substanzen ist die Haut besonders häufig ausgesetzt, und manche derselben verursachen auch mehr und minder heftige Entzündungen.

Durch Ansiedelung pflanzlicher oder thierischer Parasiten in der Haut, welche entweder von aussen auf die Haut gelangen oder durch den Blutstrom ihr zugeführt werden, entstehen verschiedene entzündliche Hautaffectionen, und es gehören die Haut und das subcutane Gewebe zu jenen Organen, welche ganz besonders häufig an parasitären Affectionen erkranken.

Reizungen von Nerven führen nicht selten auf reflectorischem Wege zu congestiven Hyperämieen der Haut, unter Umständen auch zu entzündlichen Exsudationen, und bei Leiden des centralen und des peripherischen Nervensystemes und der zur Haut führenden Nerven stellen sich in der Haut sehr häufig Ernährungsstörungen, mitunter auch entzündliche Processe ein.

Anästhesie der Haut hat häufig Läsionen derselben und damit auch traumatische Entzündungen zur Folge. Ist eine Erkrankung des Nervensystems mit Jucken verbunden, so pflegt die Haut durch Kratzen verletzt zu werden.

Die Empfindlichkeit der Haut gegen alle die aufgeführten Schädlichkeiten ist bei den einzelnen Individuen ausserordentlich verschieden, so dass die nämliche Schädlichkeit bei den Einen vollkommen wirkungslos ist, während sie bei Anderen mehr oder minder heftige Hautentzündungen verursacht. So können z. B. viele Individuen, ohne Nachtheil für ihre Haut, ihre Hände mit schwacher Sublimat- und Carbollösung benetzen, während Andere danach starke Epithelabschuppungen oder auch wohl heftige Ekzeme bekommen, die unter Umständen nicht nur am Orte der Einwirkung der betreffenden Flüssigkeit, sondern über einen grossen Theil des Körpers verbreitet auftreten. Ein Flohstich, der bei den meisten Menschen kaum merkliche Veränderungen hinterlässt, kann bei einzelnen Individuen umfangreiche entzündliche Hautschwellung verursachen. Ebenso gibt es auch Individuen, welche nach Genuss von Erdbeeren oder von Krebsen, Austern, Seefischen etc. eigenartige Hautentzündungen bekommen.

Eine besonders emfindliche Haut pflegen Kinder zu haben, bei

denen danach häufig schon nach sehr geringfügigen Reizen Hautentzün-

dungen auftreten.

Bei Herabsetzung der allgemeinen Ernährung, wie sie durch viele Infectionskrankheiten durch chronische Circulationsstörungen etc. herbeigeführt wird, leidet nicht selten auch die Haut und büsst dadurch an Widerstandskraft so erheblich ein, dass schon die geringfügigsten Schädlichkeiten, wie z. B. leichter Druck, Gewebsdegeneration und Gewebsnekrose (Decubitus) und damit auch Entzündung herbeiführen.

§ 143. Die leichtesten Formen der Hautentzündung führen entweder zu diffusen Röthungen und Schwellungen, welche als erythematöse Entzündungen bezeichnet werden, oder verursachen circumscripte Hauterhebungen, welche je nach Grösse und Form als Papeln, Quaddeln, Beulen und Knoten unterschieden werden. Die Papeln bilden kleine circumscripte, die Quaddeln grössere beetartige, die Beulen grössere, einem Kugelsegment in ihrer Form entsprechende Erhebungen, deren Oberfläche durchgehends oder auch nur an der Peripherie ge-

röthet ist, während das Centrum blass erscheint.

Die histologischen Veränderungen, welche den leichten Entzündungsformen zukommen, bestehen in einer serösen Durchtränkung des Gewebes mit mehr oder minder reichlicher Rundzellenanhäufung, wobei je nach der Verbreitung des Processes über ein kleines oder grosses Gebiet des Papillarkörpers und des Corium auch die äussere Form der Schwellung wechselt. Das Epithel pflegt dabei wenig verändert zu sein, doch können einzelne Epithelzellen, zur Quellung gebracht, von Flüssigkeitstropfen durchsetzt und späterhin aufgelöst werden. Daneben können sich auch Wucherungsvorgänge einstellen, die zu einer Steigerung der Epithelproduction führen. Zuweilen treten mit den farblosen auch rothe Blutkörperchen aus, die sich dem Exsudate beimischen und von den Spitzen der Papillen aus zwischen die Zellen der Epidermis eindringen.

In vielen Fällen, in denen die localen Entzündungsvorgänge einen höheren Grad erreichen, so dass das Gewebe der Haut von reichlichem Exsudat durchsetzt ist, schliessen sich an die Schwellungen und Röthungen noch besondere Veränderungen an, welche zur Bildung von Blasen,

Pusteln, Schuppen, Krusten und Borken führen.

Wird das Corium (Fig. 203 c) und der Papillarkörper von flüssigem, fibrinösem und zelligem Exsudat (i k) durchsetzt, so gelangt von demselben auch mehr oder weniger in die epitheliale Decke (d e f g h) und dringt namentlich von den Spitzen der Papillen (i) aus in dieselbe ein. Bei Einwanderung von Zellen wird zunächst die Menge der schon normaler Weise im Epithel vorkommenden Rundzellen (d f) bedeutend vermehrt.

Dringt gleichzeitig Flüssigkeit in die epitheliale Decke ein, so pflegen deren Zellen, soweit sie nicht vollkommen verhornt sind, mehr oder minder aufzuquellen (Fig. 204 df). Nicht selten treten in ihrem Innern Flüssigkeitstropfen, sog. Vacuolen auf (vergl. Fig. 209 e pag. 423), einzelne Zellen lösen sich wohl auch ganz auf, so dass im Epithel mit Flüssigkeit gefüllte Hohlräume (Fig. 209 g g_1 pag. 423) entstehen. Es tritt dies besonders dann auf, wenn, wie dies z. B. bei Verbrennung (Fig. 204) geschieht, das Epithel durch irgend eine Schädlichkeit schwer lädirt und zum Theil abgetödtet wird, während zugleich eine grosse Menge von Flüssigkeit aus den Gefässen in das Gewebe austritt. In

erster Linie pflegen dabei die Epithelien über den Spitzen des Papillarkörpers (Fig. 204 d f) aufzuquellen und sich zu lösen, weiterhin indessen auch die interpapillär gelegenen Zellen (e g h).

Ist die Hornschicht der Epidermis für die von unten andrängende Flüssigkeit durchgängig, so dass dieselbe an die Oberfläche treten kann,

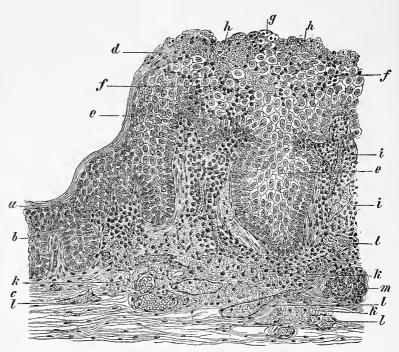

Fig. 203. Schnitt durch ein C on d y l om a latum ani. a Hornschicht der Epidermis. b Rete Malpighii. c Corium. d Aufgequollene und mit Rundzellen infiltrirte Hornschicht. e Aufgequollene Zellen des Rete Malp. f Aufgequollenes und zellig infiltrirtes Epithel. g Epithelien, in deren degenerirtes Innere Rundzellen eingedrungen sind. h Körnige Gerinnungsmassen. i Geschwellter, zellig infiltrirter Papillarkörper. k Corium mit Zellen und Fibrin infiltrirt. l Lymphgefäss. m Schweissdrüse. In Müller'scher Flüssigkeit gehärtetes, mit Bismarckbraun gefärbtes, in Kanadabalsam eingeschlossenes Präparat. Vergrösserung 150.

so bedeckt sich die entzündete Stelle mit flüssigem, zum Theil gerinnendem Exsudat (Fig. 203 h) und nässt. Es geschieht dies namentlich an solchen Stellen, wo die Oberfläche der Haut durch dichte Aneinanderlagerung einander gegenüberliegender Hautstellen vor Vertrocknung geschützt ist, und wo demzufolge die Zellen der beständig feucht gehaltenen Hornschicht aufquellen und in ihrer gegenseitigen Verbin-

dung gelockert werden können.

Trocknet an die Oberfläche der Haut gelangendes Exsudat durch Verdunstung ein, so entstehen Bildungen, welche als Krusten und Borken bezeichnet werden, und welche je nach dem Gehalt der ausschwitzenden Flüssigkeit an rothen und farblosen Blutkörperchen bald eine gummiähnliche bräunliche oder braunrothe, etwas durchscheinende, bald eine schmutzig gelbliche oder braungelbe undurchsichtige Beschaffenheit zeigen. Sie treten besonders häufig dann auf, wenn die Hornschicht der Epidermis verletzt ist, wenn die Haut kleine Defecte, sog.

Excoriationen oder Hautabschürfungen, oder Risse, sog. Rhagaden oder Schrunden hat, durch welche das Exsudat leicht an die Oberfläche treten kann.

Ist der Austritt der in die Epitheldecke ausgeschwitzten Flüssigkeit an die Oberfläche durch die Hornschicht der Epidermis verhindert, so wird die letztere durch die Flüssigkeit in die Höhe gehoben, und es entstehen auf diese Weise Bildungen, welche man als Bläschen,

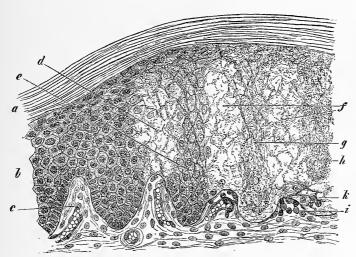

Fig. 204. Durchschnitt durch den Rand einer Brandblase. a Hornschicht der Epidermis. b Rete Malpighii. c Normale Papillen. d Aufgequollene Zellen, deren Kerne zum Theil noch sichbar, aber blass, zum Theil zu Grunde gegangen sind. e Interpapillär gelegene Epithelzellen, in der Tiefe erhalten, in den höheren Lagen in die Länge gezogen und zum Theil gequollen, ohne Kern. f Aus Epithelien und Exsudat entstandenes Fibrinnetz, über den Papillen totale Verflüssigung der Zellen. g Interpapilläre Zellen, kernlos, gequollen und von der Cutis abgehobenen interpapillär gelegenen Zellen. k Unter dem abgehobenen Epithel liegendes geronnenes Exsudat (Fibrin). i Niedergedrückte Papillen, zellig infiltrirt. Karminpräparat. Vergr. 150.

Vesiculae (Fig. 204) bezeichnet. Gehen bei stürmischen Ausschwitzungen und starken Läsionen des Epithels alle Epithelzellen des Rete Malpighii zu Grunde, so ist die Blase einfächerig. Bleiben einzelne Epithelien erhalten und bilden diese zwischen den verflüssigten Stellen mehr oder minder vollkommene Scheidewände, so wird die Blase mehrfächerig. Letzteres ist bei frisch entstandenen Blasen das Gewöhnliche, und die restirenden Epithelzellen und Epithelmembranen, welche die Scheidewände bilden, werden dabei vielfach verunstaltet, in die Länge gezogen und plattgedrückt. Nach längerem Bestande der Blase pflegen die Scheidewände zu einem grossen Theile aufgelöst zu werden.

Die Flüssigkeit, welche die Bläschen und Blasen erfüllt, ist zu Beginn meist arm an Zellen und daher klar. Zuweilen enthält sie reichlich rothe Blutkörperchen, so dass hämorrhagische Blasen mit rothem Inhalt entstehen. In anderen Fällen ist der Inhalt der Blase reich an farblosen Blutkörperchen, erhält dadurch eine trübe, weissliche, eiterähnliche Beschaffenheit, eine Blasenform, welche gewöhnlich als **Puste**l bezeichnet wird. Häufig verhält sich der Gang des

Processes so, dass zuerst eine Blase mit hellem Inhalt auftritt, der sich später trübt, doch kann die Flüssigkeit von vornherein eine eiterige Beschaffenheit besitzen, oder es kann auch der Process abheilen, ohne dass die Flüssigkeit sich trübt.

Dickt sich der Inhalt einer Pustel durch Verdunstung ein, so entstehen gelbe oder grau oder braun gefärbte Krusten oder Borken.

Ist bei einer Entzündung der Haut die Circulation im Papillarkörper und im Corium andauernd hochgradig gestört, oder hat die Entzündung erregende Schädlichkeit eine Mortification des Gewebes verursacht, so entstehen in der Folge nicht nur Epithelverluste, sondern auch **Defecte des Papillarkörpers und des Corium**, wobei diese Gewebe entweder in grösseren Schorfen (Diphtheritis, Brand) abgestossen werden oder mehr allmählich der Auflösung, der Vereiterung verfallen. An die Entzündung schliesst sich die Bildung von nekrotischen und brandigen Herden, von Abscessen und von Geschwüren an.

§ 144. Die Hautentzündungen sind theils acute Processe, welche nach kurzem Bestande abheilen, theils chronische Erkrankungen, welche zu mehr oder minder hochgradigen Veränderungen der Haut führen.

Bei den leichten acuten Entzündungen pflegt das Exsudat rasch resorbirt zu werden, und es ist oft schon nach sehr kurzer Zeit die Haut zur Norm zurückgekehrt. Nicht selten heilt indessen der Process unter dem Auftreten einer stärkeren Abschuppung der Epidermis, so dass sich Schuppen oder Squamae von der Haut abstossen. Es sind dies kleine, kleienähnliche, oder grössere dünne, weiss glänzende, oder mehr schmutzig grauweiss gefärbte Plättchen, oder dickere weisse Platten, oder zusammenhängende Membranen, welche sich von der Oberfläche der Haut abschülfern. Bei der Bildung kleiner Schuppen spricht man von einer Desquamatio furfuracea, sind dieselben grösser, von einer Desquamatio membranacea und siliquosa. Zuweilen ballen sich die Schuppen zu Häufchen oder zu dicken Platten zusammen. Die Schuppenbildung ist eine Folge theils vermehrter, theils krankhaft veränderter Production von verhornten Zellen.

Nach Austritt von rothen Blutkörperchen entstehen im Gewebe vor-

übergehende Pigmentirungen.

Unter Bläschen, Pusteln und Borken stellt sich schon sehr bald eine **regenerative Wucherung des Epithels** ein, welche namentlich vom Rande der Entzündungsherde (Fig. 205 d d_1) ausgeht und sich von da über die von Epithel entblössten Stellen vorschiebt. Sind zwischen den Papillen noch Epithelreste vorhanden, so kann auch von diesen die Epithelregeneration ausgehen, und ebenso kann das Epithel auch von Haarbälgen und von Ausführungsgängen der Talg- und Schweissdrüsen aus sich über die angrenzenden Theile der Haut vorschieben. Durch alle diese Regenerationsvorgänge wird die Masse der Bläschen, Pusteln und Borken mehr und mehr nach aussen gedrängt und vom unterliegenden Papillarkörper durch eine Epithelschicht abgegrenzt, welche sehr bald sich in die normalen Epithellagen gliedert, somit sehr bald auch eine neue Hornschicht (d_2) erhält. Wird nach einiger Zeit die Borke abgestossen, so ist die Epitheldecke unter derselben schon mehr oder wenig vollkommen regenerirt.

Sind durch einen Entzündungsprocess Papillen und Theile des Corium verloren gegangen, so pflegt die Regeneration eine unvollkom-

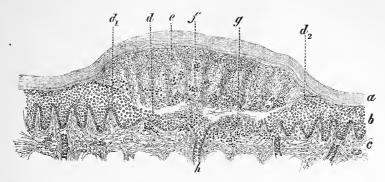

Fig. 205. Brandblase in Heilung. Durchschnitt durch die Haut der Katzenpfote 48 Stunden nach Erzeugung einer Brandblase a Hornschicht. b Rete Malpighii. c Corium mit Schweissdrüsen (h). d Neugebildetes, d_1 neugebildetes und bereits in verschiedene Schichten differenzirtes Epithel. d_2 Neugebildete Hornschicht. e Das degenerirte alte Epithellager. f Eiterkörperchen. g Secundäres Exsudat. Kanadabalsampräparat, in Alaunkarmin gefärbt. Vergr. 25.

mene zu sein, indem ein neuer Papillarkörper sich gar nicht oder nur in unvollkommener Weise bildet. Die Stelle wird zwar mit Epidermis bedeckt, der Defect im Bindegewebe durch neues Bindegewebe geschlossen, allein die Oberfläche desselben bleibt glatt und ist etwas gegen die Umgebung vertieft; es bleibt, wie man sagt, eine Narbe zurück. Kurz nach ihrem Entstehen ist dieselbe abnorm roth, später wird sie meist blasser als die Umgebung und entbehrt oft des normalen Pigmentes. Zuweilen wird sie dauernd von einem Pigmentsaum umgeben.

Bei chronischen Entzündungen können sich in der Haut sowohl

atrophische als auch hypertrophische Zustände einstellen.

Die Epithelproduction ist häufig gestört, bald abnorm gering, bald abnorm gesteigert oder pathologisch verändert. Nicht selten ist sie andauernd durch Bildung von Schuppen ausgezeichnet, wobei die aus der Tiefe nachrückenden Epithelzellen nicht den normalen Verhornungsprocess eingehen, sondern mehr einem Vertrocknungsprocess anheimfallen.

Die bindegewebigen Papillen des Papillarkörpers können bei chronischen Reizzuständen hypertrophiren und sich verzweigen, und ebenso kann auch das Corium und das subcutane Bindegewebe sich verdicken. In andern Fällen stellt sich eine Atrophie beider ein, wobei die Hautpapillen sich abflachen und das Corium sich verdünnt. Einzelne Formen sind durch Geschwürsbildung ausgezeichnet.

Bei chronischen parasitären Entzündungen ist es eine sehr häufige Erscheinung, dass der Process im Centrum abheilt, während er in der Peripherie weiterschreitet. Auf diese Weise entstehen dann oft eigenartig ringförmig gestaltete Krankheitsherde

mit normal aussehendem oder narbig verändertem Centrum. Durch Vereinigung mehrerer solcher radiär sich verbreitender Entzündungsherde entstehen eigenartige buchtige oder in Schlangenlinien verlaufende Zeichnungen.

Literatur zur Histologie der Hautentzündungen.

Biesiadecki, Sitzber. d. k. Akad d. Wiss. 57. Bd. 1868.

Giovannini, Ricerche intorno ad alcune lesioni infiammatorie e neoplastiche della pelle, Arch. per le Scienze Med. X 1886.

Haight, Sitzber. d. k. Akad. d. Wiss. 57. Bd.

Köbner, Hereditäre Anlage zu Blasenbildung, D. med. Wochenschrift 1886.

Pohl-Pincus, Unters. über d. Wirkungsweise der Vaccine, Berlin 1882.

Tappe, Die Aetiol. u. Histol. der Schafpocken, 1881.

Touton, Vergleichende Untersuchungen über die Entstehung der Hautblasen, Tübingen 1882, u. Beitr. z. path. Anat. v. Ziegler II.

Unna, Virch. Arch. 69. Bd. u. Vierteljahrsschr. f. Derm. u. Syph. V.

Weigert, Anat. Beitr. zur Lehre von den Pocken, Breslau 1874.

2. Die einzelnen Entzündungsformen der Haut mit Einschluss der parasitären Hautaffectionen.

§ 145. Unter den leichtesten Formen der Hautentzündung, welche wesentlich durch erythematöse Röthungen, zum Theil auch durch Schwellungen ausgezeichnet sind, lassen sich theils nach ihrer Aetiologie, theils nach ihrer äusseren Erscheinung eine Reihe von Formen unterscheiden,

von denen die nachstehenden die wichtigsten sind.

Das Masernexanthem tritt zuerst am Gesicht, der Stirn und den Schläfen auf und verbreitet sich von da über den Hinterkopf, den Hals, die Schultern und den Stamm. Es bildet nagelgliedgrosse rothe und gelblichrothe Flecken, welche theils im Niveau der Haut liegen, theils etwas über dasselbe erhaben sind und Knötchen bilden, welche den Follikelmündungen entsprechen (Morbilli laeves und papulosi). Die Haut und das subcutane Gewebe sind stellenweise mehr oder weniger ödematös geschwellt, namentlich im Gesicht. Die Flecken können theilweise confluiren, jedoch nie allgemein. Schon nach Verlauf weniger Stunden blasst das Exanthem mit Hinterlassung leichter gelblicher Pigmentirung ab, und an Stelle des Exanthems tritt eine kleienförmige Abschuppung der Haut ein.

Das Scharlachexanthem tritt zuerst am Halse und in der Schlüsselbeingegend auf und verbreitet sich von da über den Rücken und die Brust auf die oberen und unteren Extremitäten. Erst bilden sich feine rothe Pünktchen, welche sehr dicht beisammenstehen, so dass die afficirten Theile diffus roth erscheinen. Anfangs ist die Farbe rosenroth, später dunkelroth, livid, "scharlachroth". Die Haut ist durch die Infiltration geschwellt. Das Exanthem erhält sich 1—3, zuweilen 5—7 Tage, dann blasst es ab, und die Haut erscheint gelbbraun pigmentirt. Weiterhin schülfert sich die Epidermis in kleineren (Desquamatio furfuracea) und grösseren Lamellen (Desq. membranacea) ab. Zuweilen kommt es auch bei Scharlach zu Knötchen- und Bläschenbildungen (Scarlatina papulosa, vesicularis und pemphigoides), nicht selten auch zu Hämorrhagieen (Sc. haemorrhagica). Das im Gewebe sitzende Exsudat ist ziemlich zellreich.

Als Erythema exsudativum multiforme bezeichnet man eine Hautaffection, welche gewöhnlich am Hand- und Fussrücken, sowie auf den angrenzenden Hautpartieen der Vorderarme und der Unterschenkel auftritt und durch die Bildung stecknadelkopfgrosser, alsbald zu Linsengrösse heranwachsender, zinnoberrother, unter dem Fingerdruck erblassender, flacher, nur mässig prominirender, scharf begrenzter, disseminirter Flecken (Erythema laeve) charakterisirt ist. Durch peripheres Wachsthum werden die Flecken grösser, während sie zugleich im Centrum einsinken und cyanotisch werden. Die grösseren Flecken confluiren untereinander. Nicht selten treten Hämorrhagieen ein.

Durch Abblassen der Flecken im Centrum bei Ausbreitung des rothen Saumes entsteht das sogen. Er. annulare s. circinnatum,

durch Aufeinandertreffen mehrerer Kreise das Er. gyratum, durch das Auftreten eines rothen Fleckes in einem blassen, von einem rothen Kreise umgebenen Centrum das Er. Iris, durch Bildung von Knötchen und Knoten das Er. papulatum s. tuberculatum, durch Bildung von Quaddeln das Er. urticatum s. Lichen urticatus, durch Bildung von Bläschen das Er. vesiculosum. Schreitet die Bläschenbildung peripher weiter, während sich das Centrum zurückbildet, so entsteht der Herpes circinnatus, charakterisirt durch einen Kranz von Bläschen. Ist in der Mitte des Kranzes noch ein Bläschen, so spricht man von Herpes Iris. Ein grossblasiges Erythem bezeichnet man als Er. bullosum.

Nach Rückbildung des Processes pflegt eine braune Pigmentirung zurückzubleiben. Hatten sich Bläschen gebildet, so bilden sich nachher auch Schuppen und Krusten. Der Process dauert 14 Tage bis 4 Wochen. Als Ursachen seiner Entstehung wird von manchen Autoren (Lewin, Köbner, Auspitz, Schwimmer) eine Angioneurose angenommen, doch ist es wahrscheinlich, dass es sich um Infectionen oder Intoxicationen handelt.

Das Erythema nodosum s. Dermatitis contusiformis s. Urticaria tuberosa ist ausgezeichnet durch die Bildung grosser Beulen und Knollen und kommt am häufigsten an den unteren Extremitäten vor. Die Knollen ragen nur wenig oder gar nicht über das Niveau der Haut hervor, sind an der Peripherie hellroth, im Centrum blauroth. Nach 2—3 Tagen tritt eine Verfärbung in Blauroth, Gelb und Grün und zugleich auch die Rückbildung ein. Da es sich im Wesentlichen um eine seröse Exsudation handelt, so geht auch die Resorption meist rasch vor sich, doch kommen auch schwerere Entzündungsformen vor, die zu Hautgangrän führen. Demme fand in zwei solchen Fällen in den Beulen neben Kokken auch Bacillen, die für Meerschweinchen pathogen waren und vielleicht auch die Erkrankung der betreffenden Personen verursachten.

Das Erythema traumatieum entsteht nach äusserst verschiedenen Hautreizen, die theils mechanisch, theils thermisch, theils chemisch auf die Haut einwirken.

Zu der ersten Gruppe von Schädlichkeiten gehört z.B. das Reiben von Kleidungsstücken oder zweier Hautflächen gegeneinander, zu der zweiten Verbrennungen und Erfrierungen leichtesten Grades, zu der dritten Terpentin, graue Salbe, verdünnte Säuren, die auf die Haut applicirt werden, ferner viele Insectenstiche.

Frost bewirkt bei leichter Einwirkung erst Blässe, dann Hyperämie durch Gefässlähmung. Bei chronisch verlaufenden leichten Congelationen bilden sich Frostbeulen oder Perniones, d. h. rothe, durch

Hyperämie und entzündliche Exsudation bedingte Beulen.

Mitunter entstehen Erytheme auch durch Genuss von Medicamenten (Belladonna, Salicyl, Arsenik, Kalomel, Chloralhydrat, Chinin), ferner bei Leiden des Nervensystemes und bei Störung der Verdauung, so namentlich bei Kindern und bei Individuen, die an fieberhaften Infectionskrankheiten (Variola) leiden.

Zu der Gruppe der exsudativen Erytheme gehört auch ein Theil der als **Roseola** bezeichneten circumscripten rothen Hautflecken. Je nach ihrer Ursache spricht man von R. rheumatica, cholerica, typhosa,

aestiva, autumnalis, infantilis etc.

Mit dem Namen Pellagra oder Mal rosso oder Mal del sole

oder Risipola lombarda hat man eine eigenthümliche, in Oberitalien, Südfrankreich, Spanien und Rumänien vorkommende Krankheit belegt, bei welcher Erytheme besonders an den unbekleideten Hautstellen auftreten. Sie zeigen sich besonders im Frühjahr und im Sommer und

schwinden im Herbst unter Schuppung.

Urticaria oder Cnidosis (Nesselsucht) nennt man ein Exanthem, das sich durch Bildung von Quaddeln auszeichnet, die rasch sich erheben und rasch wieder verschwinden. Das Plateau der Quaddeln ist weiss, der Saum roth. Mitunter entwickeln sich auch kleine Bläschen (U. vesiculosa), oder Knötchen (U. papulosa). Es können ferner die Flecken eine rothbraune Färbung (U. pigmentosa) erhalten. Die Urticaria ist theils ein Effect äusserer Schädlichkeiten (Brennnesseln-, Floh-, Wanzen-, Läuse-, Mückenstiche), theils eine symptomatische Erscheinung, die bei Reizzuständen in anderen Organen (Darm) oder in der Haut selbst auftritt. Bei manchen Individuen tritt Urticaria nach Genuss von Austern, Krebsen, Caviar, Krabben, Seefischen, Erdbeeren etc. auf. Auch Störungen im Gebiete des Genitalapparates kann sie hervorrufen.

Literatur über Erythema, Pellagra und Urticaria.

Auspitz, Erythema multiforme, Arch. f. Derm. 1874.

Boïcesco, Erythème noueux palustre, Arch. Roum. de méd. I 1889.

Cordua, Erythema multiforme, D. med. Wochenschr. 1885.

Demme, Zur Kenntniss der schweren Erytheme, Fortschr. d. Med. VI 1888.

Elsenberg, Urticaria pigmentosa, Vierteljahrsschr. f. Derm. XV 1888.

Hoggan, G. u. F. E., Urticaria pigmentosa, Monatsb. f. prakt. Derm. II 1883.

Lewin, Erythema multiforme, Charité-Annalen III 1878.

Neusser, Die Pellagra, Wien 1887.

Pick, Urticaria pigmentosa, Prager Zeitschr. f. Heilk. II 1881.

Scheibler, Pellagra, Vierteljahrsschr. f. Derm. u. Syph. II.

Schwimmer, Erythema multiforme, v. Ziemssen's Handb. XIV.

Winternitz, Pellagra, Vierteljahrsschr. f. Derm. u. Syph. III.

§ 146. Wirken höhere Temperaturen in der Weise auf die äussere Haut ein, dass sie das Gewebe nicht abtödten, sondern nur zu einer Lähmung der Blutgefässe und weiterhin zu congestiver Hyperämie und zu geringen Exsudationen führen, so bezeichnet man den Process als **Dermatitis combustionis erythematosa** und die dadurch gesetzte Veränderung als eine Verbrennung ersten Grades.

Wird durch stärkere Einwirkung hoher Temperaturen das Epithel abgetödtet und werden die darunter liegenden Gefässe dermaassen lädirt, dass eine heftige Exsudation aus dem Papillarkörper eintritt, derzufolge das abgetödtete Epithel sich verflüssigt und sich eine fächerige oder eine einfache Brandblase bildet (vergl pg. 407, Fig. 204), so bezeichnet man dies als eine **Dermatitis combustionis bullosa** und betrachtet die Veränderung als eine Verbrennung zweiten Grades.

Verbrennungen, welche zur Verschorfung von Cutisgewebe führen, werden als Verbrennung dritten Grades, solche, welche zu Verkohlungen führen, als Verbrennung vierten Grades bezeichnet.

Verbrennungen zweiten Grades heilen, falls die Wundfläche nicht verunreinigt wird, durch regenerative Wucherung des Epithels (vergl. § 144, Fig. 205). Bei höheren Graden von Verbrennung heilt die Wunde unter Bildung von Granulations- und Narbengewebe.

In ähnlicher Weise wie höhere Temperaturen kann auch Kälte wirken. Bei Blasenbildung spricht man von einer **Dermatitis congelationis bullosa**, bei Eintritt von brandiger Gewebsnekrose von einer

Congelatio gangraenosa. Beide Veränderungen kommen meist neben einander vor. Die abgestorbenen Theile sehen frisch livid geröthet, später schwarzroth, brandig aus und werden durch demarkirende Entzündung vom lebenden Gewebe losgelöst.

Ein ähnliches Verhalten wie Brandblasen zeigen auch durch Cantharidenpflaster erzeugte Blasen, nur pflegt die Quellung und Verflüssigung des Epithels nicht so stark zu sein und nicht so rasch vor sich zu gehen. Auch bilden sich aus den abgetödteten Epithelzellen stellenweise kernlose Schollen.

- § 147. Miliaria crystallina nennt man eine Eruption von kleinen wasserhellen, nur von einer dünnen Epidermisdecke bedeckten Bläschen, welche zuweilen bei Puerperalaffectionen, bei Typhus, dem acuten Gelenkrheumatismus etc. aufschiessen und mehrere Tage bestehen können. Ihr Sitz ist hauptsächlich der Rumpf. Sie entstehen durch eine zellig seröse Infiltration des Papillarkörpers und der Epitheldecke, derzufolge sich die nicht verhornten Epithelzellen auflösen. Nach kurzem Bestande der Bläschen, deren Inhalt erst zellarm, später ziemlich zellreich ist, regenerirt sich die Epitheldecke unter denselben. Bildet sich auch eine neue Hornschicht, so erscheint alsdann das Bläschen zwischen die Blätter der Hornschicht eingeschlossen. Die zelligen Herde des Corium erhalten sich ziemlich lange, namentlich innerhalb der Lymphgefässe.
- § 148. Unter Herpes versteht man (Kaposi) eine acut und typisch verlaufende Hautaffection, welche sich durch Bildung von in Gruppen gestellten, mit wasserheller Flüssigkeit gefüllten Bläschen charakterisirt, welche ferner gewisse, theils anatomisch besonders vorgezeichnete, theils wenigstens topographisch markirte Regionen des Körpers befällt und jedesmal in einem bestimmten, auf relativ kurze Zeit bemessenen Cyclus abläuft.

Als erste Veränderung beobachtet man die Bildung kleiner Hautelevationen oder Knötchen, welche sich rasch durch Ansammlung von Serum zu Bläschen entwickeln. Damit ist der Höhepunkt des Processes erreicht. Die Bläschen bestehen ein paar Stunden oder 1—2—4 Tage und trocknen alsdann zu Borken ein, während unter denselben sich eine regenerative Wucherung des Epithels einstellt, welche zu einem Wiederersatz der verloren gegaugenen epithelialen Hautbestandtheile, sowie zur Elimination und Abstossung der Borke führt.

Die Herpesblasen entstehen in den tieferen Schichten des Rete Malpighii. Die Zellen des letzteren gehen theils unter Aufquellung und Vacuolenbildung zu Grunde, theils werden sie durch das austretende

Exsudat auseinandergedrängt und vielfach verzerrt.

Der Blaseninhalt der ausgebildeten Blase besteht aus Serum, Fibringerinnseln und Eiterkörperchen. Letztere sind namentlich in späteren Stadien des Processes vorhanden. Auch der Papillarkörper und das Corium sind von seröser Flüssigkeit und Rundzellen mehr oder weniger reichlich durchsetzt. Mitunter treten auch Hämorrhagieen auf. Geht dabei der Papillarkörper stellenweise zu Grunde, und kommt es zu Eiterung, so heilt später der Process unter Bildung einer Narbe.

Man unterscheidet nach Sitz und Genese 5 Herpesformen.

1) Herpes Zoster, Gürtelausschlag, ist eine Krankheit, bei welcher in acuter Weise Gruppen von Bläschen auftreten, die in ihrer Verbreitung sich an einen Nervenbezirk anschliessen und auch von Erkrankung der Nerven und deren Centren abhängig sind. Meist tritt die Affection einseitig, selten doppelseitig auf. Der Inhalt der Bläschen bleibt 3—4 Tage klar, dann trübt er sich und wird eiterig. Durch Eintrocknen bilden sich gelbbraune Borken. Zuweilen treten bei der Blasenbildung Hämorrhagieen auf. Die Ursache der Nervenerkrankung kann sowohl in Infectionen und Intoxicationen als auch in Traumen und in fortgeleiteten Entzündungen liegen. Infectiöse Formen können epidemisch auftreten.

2) Herpes labialis und facialis nennt man eine acute Bläscheneruption im Bereiche der Lippen und in der Umgebung des Mundes und der Nase. Die Bläschen bestehen 2—3 Tage und heilen unter Bildung von Borken ohne Narben ab. Die Ursache der Affection ist unbekannt. Häufig beobachtet man sie bei Pneumonie und Intermittens, selten bei Typhus.

3) Der Herpes praeputialis und progenitalis hat seinen Sitz am Penis, an der Clitoris und an den Labien. Der Verlauf ist ähn-

lich wie bei Herpes labialis.

4) Herpes Iris und eireinnatus ist nach Kaposi identisch mit Erythema Iris und eireinnatum (§ 145). Die Blasen treten auf Hand- und Fussrücken und den angrenzenden Theilen der Extremitäten auf und bilden einfache oder concentrische Kreise. Die kleinen Bläschen involviren sich nach 8—10-tägigem Bestande durch Resorption und Verdunstung des Inhaltes. Balzer (Arch. d. phys. 1883) fand in den Schuppen von 5 Fällen von Herpes eireinnatus, bei denen die Haare nicht in Mitleidenschaft gezogen waren, lange verzweigte doppelt contourirte Fäden und Conidien, die grösser waren als bei Trichophyton tonsurans (§ 165).

5) Der Herpes tonsurans vesiculosus ist eine besondere Form des Herpes tonsurans (vergl. § 165), einer durch pflanzliche Parasiten bedingten Hautaffection, bei welcher sich aus Bläschen zusammengesetzte Kreise verschiedener Grösse bilden. Sie entwickeln sich von einem Centrum aus in der Weise, dass die ursprünglichen Bläschen wieder eintrocknen, während neue Bläschen an der Peripherie aufschiessen.

Literatur über Herpes Zoster.

Bärensprung, Charité-Annal. IX u. XI.
Bohn, Jahrb. f. Kinderheilk. N. F. 1869.
Charcot, Leçons sur les malad. du syst. nerv.
Curschmann und Eisenlohr, D. Arch. f. klin. Med. XXXIV 1884.
Dubler, Virch. Arch. 96. Bd.
Haight, Sitzungsber. d. Wiener Akad. d. Wiss. 57. Bd.
Kaposi, Wiener med. Wochenschr. 1874, 1875, 1877, und Verhandl. der Dtsch. dermatolog.
Gesellsch. I, Arch. f. Dermat. XXI 1889, Ergänzungsheft.
Lesser, E., Virch. Arch. 86. u. 93. Bd.
Schwimmer, v. Ziemssen's Handb. XIV.
Wagner, Arch. d. Heilk. XI.
Weyl, Allg. Wiener med. Zeitung 1884.
Wyss, O., Arch. d. Heilk. XII.

§ 149. Als **Pemphigus** (Fig. 206) bezeichnet man einen Hautausschlag, bei welchem auf der Haut Blasen von der Grösse einer kleinen Erbse bis zu derjenigen eines Gänseeies sich entwickeln.

Der Blasenbildung geht meist die Bildung rother Flecken und Quaddeln vorauf, und es erheben sich die Blasen auf den letzteren, doch können auch Blasen auf scheinbar unveränderter Haut entstehen. Der

Inhalt der Blasen ist anfangs wasserklar, zuweilen hämorrhagisch gefärbt; später wird er trübe, eiterig. Durch Vertrocknung des Exsudates

bilden sich Borken, unter denen das Epithel sich wieder regenerirt (Pemphigus vulgaris).

In anderen Fällen bleibt die Ueberhäutung aus, und die Abhebung der epidermoidalen Decke greift in der Peripherie weiter um sich, so dass das Corium über grosse Strecken blossgelegt wird (P. foliaceus). Nach Entfernung der Blasen erscheint die Oberfläche roth, nässend. Durch Vertrocknung des an die Oberfläche gesickerten Exsudates bilden sich Borken.

Das Corium ist an solchen Stellen stets mehr oder weniger infiltrirt. Mitunter kommt es zu nekrotischem Zerfall einzelner Gewebspartieen (P. diphtheriticus). Im Anschluss daran können sich Granulationen erheben, die aber wieder zerfallen (Kaposi).

Kleine Blasen sind fächerig, grosse meist einkammerig. An der Unterfläche der Blasendecke hängen oft aus den Follikelmündungen herausgerissene Epidermisfortsätze. Der Papillarkörper und das Corium sind mehr oder weniger reichlich zellig infiltrirt.

Nach dem klinischen Verlauf unterscheidet man (Kaposi, Neumann) 6 Hauptformen:

1) Pemphigus acutus ist eine acute Affection, bei welcher mit oder ohne Fiebererscheinungen unregelmässig vertheilte Blasen auftreten, welche nach Bestand einiger Stunden oder Tage zu Borken eintrocknen. Bei Abfall derselben ist die Haut mit junger Epidermis bedeckt; der Process hat

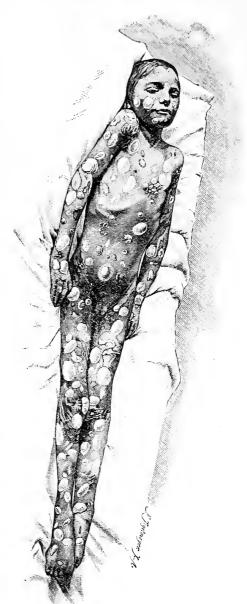

Fig. 206. Pemphigus acutus (nach einer von Demme erhaltenen Photographie).

sein Ende erreicht. Nach Röser, Vidal u. Colrat lassen sich die Blasen durch Autoinoculation vervielfältigen.

2) Pemphigus chronicus vulgaris zeichnet sich durch Bil-

dung prall gefüllter Blasen, die unter Fiebererscheinungen auftreten, aus. Die Eruption erfolgt in periodisch sich wiederholenden Ausbrüchen. nach der Gruppirung der Blasen unterscheidet man: P. disseminatus mit unregelmässig zerstreuten, P. confertus mit dichtgedrängten, P. circinnatus mit Kreise bildenden und P. gyratus oder serpiginosus mit Schlangenlinien bildenden Blasen. Der Process dauert ungefähr 2-6 Monate und endet zuweilen tödtlich. Mosler (Veber Pemphigus chron. malignus, Disch. med. Wochenschr. 1890) beschreibt einen Fall bei dem die Blasenbildung sich mehrere Jahre lang auf die Schleimhaut des Mundes beschränkte und dann erst über die Haut verbreitete. Gible (Gaz. de Paris 1881), Colrat (Revue de méd. XII 1884), Demme (Verhandl. de V. med. Congress, Wiesbaden 1885) und Andere halten dafür, dass der Pemphigus durch Bakterien (Kokken) hervorgerufen werde.

3) Pemphigus foliaceus, die schwerste Form des P., zeichnet sich dadurch aus, dass der Process stetig weiterkriecht und die Bildung junger Epidermis nur in unvollkommener Weise erfolgt. Nach Monaten und Jahren wird schliesslich der ganze Körper befallen. Die Haut sieht dann theils pergamentartig trocken und braun, theils nässend und roth aus, theils ist sie von Borken bedeckt und mit Rissen durchzogen. Nach Auspitz und H. v. Hebra fehlen bei dieser Pemphigusform entzündliche Veränderungen. Es soll das Wesen der Affection in einem pathologischen Zustande des Epithels liegen, so dass die im Gewebe vorhandene Flüssig-

keit die Stachelzellen aus ihren Verbindungen reisst.

4) Als Pemphigus vegetans wird eine maligne, in kurzer Zeit zum Tode führende Erkrankung beschrieben (Neumann, Vierteljahrsschr. f. Dermatol. und Syph. XIII 1886), bei welcher in der Haut etwa linsengrosse Blasen erscheinen, in deren Grunde nach Ablösung der epidermoidalen Decke drusige, warzen- und knopfförmige, dicht aneinander gedrängte Wucherungen entstehen, welche zunächst von einem excoriirten Hofe und weiter nach aussen von schlangenlinienartig sich ausbreitenden blasigen Abhebungen der Epidermis begrenzt sind und eine übelriechende Flüssigkeit absondern, die zu Krusten eintrocknet.

Die Efflorescenzen localisiren sich im Beginn an der Haut des Genitale, den inneren Schenkelflächen, den Achselhöhlen, an der Schleimhaut des Mundes, weiterhin an der ganzen Hautoberfläche und ergreifen auch die Schleimhäute des Pharynx, des Kehlkopfes, der Vulva, der Scheide und der Afterfalten. Sie sind früher vielfach für syphilitisch angesehen worden.

5) Pemphigus syphiliticus s. § 163.

6) Pemphigusartige Hautentzündungen können sich auch bei Erkrankung des Nervensystems einstellen (Leloir, Affect cut. d'org. nerv. Paris 1882; B. Meyer, Virch. Arch. 94. Bd.; Brissaud, Soc. de clinique de Paris 1878) und können als Pemphigus neuriticus bezeichnet werden.

§ 150. Das **Ekzem** ist eine bald acut, bald chronisch verlaufende Dermatose, bei welcher sich Knötchen, Bläschen, Pusteln und Borken bilden; bei welcher ferner die Haut mehr oder weniger diffus geröthet und geschwellt ist, häufig schuppt oder nässt und sich mit ausgedehnten Borken bedeckt.

Die Ekzeme entstehen meist durch äussere Reize. Sind dieselben gering, oder ist die Haut gegen Reize nicht empfindlich, so bilden sich als geringster Grad der Veränderung Knötchen (E. papulosum). Bei etwas stärkeren Reizen bilden sich kleine Bläschen (E. vesiculosum). Trocknet der Inhalt derselben ein, so stösst sich die Decke in Form von Schuppen ab.

Ist der Reiz, der die Haut trifft, intensiver oder die Haut sehr empfindlich, so kommt es zu schmerzhafter Röthung und Schwellung eines ganzen Hautbezirkes (E. erythematosum). Auf diesem entzündeten Bezirke erheben sich alsdann Bläschen mit hellem Inhalt, der indessen bald sich eiterig zu trüben pflegt (E. vesiculosum et pustulosum). Geht die Decke der Bläschen (durch Kratzen) verloren, so nässt die Fläche (E. madidans). Die der verhornenden Epider-

miszellen beraubte Fläche sieht dunkelroth aus (E. rubrum).

Durch Vertrocknung des an die Oberfläche gelangenden theils serösen, theils eiterigen Secretes bilden sich gelbe Borken (E. crustosum). Unter diesen Borken sammelt sich dann oft Eiter an (E. impetiginosum). In anderen Fällen tritt unter den Borken Epithelneubildung ein. Stossen sich die Borken ab, so erscheint die Stelle roth und schülfert (E. squamosum). Kommt der Process zur Heilung, so gewinnt die Haut allmählich wieder ein normales Aussehen, doch ist sie häufig leicht pigmentirt.

Ekzeme, welche linsengrosse zu Borken vertrocknende Pusteln bilden, werden häufig auch als Impetigo bezeichnet. Grössere Pusteln, welche zu braunen Borken eintrocknen, nennt man Ekthyma. Die Ursache der Eiterung bilden wahrscheinlich die gewöhnlichen Eiterkokken.

Als Impetigo contagiosa (Fox) bezeichnet man ein Ekzem, das durch Contagiosität ausgezeichnet ist. Die Affection tritt besonders bei Kindern auf und hat ihren Sitz vornehmlich am Kopfe und an den Extremitäten. Zu Beginn bilden sich auf geröthetem Grunde kirschkerngrosse Blasen, die später zu gelben Borken eintrocknen.

Nicht selten wird der Entzündungsprocess chronisch. In diesem Falle kann die Haut zu gleicher Zeit mit Bläschen, Pusteln, Borken und

Schuppen besetzt sein.

Als Impetigo herpetiformis bezeichnen Hebra und Kaposi eine eigenthümliche von Fieberparoxysmen begleitete Eruption miliarer Pustelgruppen und Kreise, welche sehr wahrscheinlich als ein Effect pyämischer Infectionen anzusehen sind und danach auch im Verlaufe von solchen

Die anatomische Veränderung im Cutisgewebe besteht bei Ekzem in einer zellig-serösen Infiltration des Bindegewebes. Besonders dicht ist die zellige Infiltration bei Ekzema pustulosum und impetiginodes. Nicht

selten ist auch das subcutane Gewebe infiltrirt.

Im Epithel gehen die Zellen der Schleimschicht im Stadium der Bläschenbildung theils zu Grunde, theils werden sie durch das Exsudat auseinandergedrängt und vielfach spindelförmig ausgezogen. Die in das Epithel austretende Flüssigkeit enthält meist reichlich Rundzellen, so dass man nicht nur in den Bläschen, sondern sehr oft auch schon zwischen sowie auch in den noch erhaltenen Epithelzellen zahlreiche lymphatische Elemente findet. In manchen Fällen geht das Epithel ganz verloren, und auch der Papillarkörper kann unter der eiterigen Entzündung (E. impetiginodes) zu Grunde gehen.

Nach leichten Formen wird die Haut ad integrum restituirt, ist dagegen stellenweise der Papillarkörper zu Grunde gegangen, so wird derselbe nicht mehr wiederersetzt, der Process heilt unter Narbenbildung. Nach chronischen Ekzemen stellen sich Pigmentirungen der Haut ein. Ferner kann das Epithel sowohl als das Bindegewebe hypertrophisch werden. Ist die Hypertrophie bedeutend, so erscheint die Cutis erheblich verdickt, ähnlich wie bei Elephantiasis; ist auch der Papillarkörper vergrössert, so wird die Oberfläche der Haut höckerig und warzig. Da meist auch das Epithel hypertrophisch ist und Epithel-Platten, Schuppen und Schilder bildet, so gewinnt der betreffende Hautabschnitt ein Aussehen ähnlich einer mit Elephantiasis verbundenen Keratosis (vergl. § 168). Das hyperplasirte Bindegewebe ist, solange die Entzündung anhält, von Rundzellenherden dicht durchsetzt.

Literatur über Ekzem und Impetigo.

Bockhart, Ueber die Aetiologie der Impetigo, des Furunkel und der Sykosis, Monatsh. f. prakt. Derm. 1887.

Demme, Jahresbericht des Kinderspitals, Bern 1884.

Hebra, Ueber einzelne während der Schwangerschaft u. bei Uterinalkrankheiten der Frauen zu beobachtende Hautkrankheiten (Impetigo herpetiformis), Wiener med. Wochenschr. 1872. Kaposi, Impetigo herpetiformis, Vierteljahrsschr. f. Derm. XIV 1887.

du Mesnil und Marx, Ueber Impetigo herpetiformis, Arch. f. Dermat. XXI 1889.

Pavloff, Impeticula capillitii, Monatsh. f. prakt. Derm. IX 1889.

Unna, Vierteljahrsschrift f. Derm. u. Syph. VII.

§ 151. Unter **Pocken** versteht man eine Hautefflorescenz, welche in Form von Knötchen, Bläschen und Pusteln auftritt und genetisch als Folge einer Infection des Organismus mit Blatterngift anzusehen ist. Eine gewisse Zeit nach der Infection treten, abgesehen von häufig vorkommenden prodromalen Erythemen, als erste Hautveränderung stecknadelkopfgrosse, rothe, derbe Knötchen auf, welche von einem rothen Hofe umgeben sind. Ein Theil dieser Stippchen vergrössert sich und wandelt sich in helle Bläschen um, die z. Th. eine Delle, d. h. eine Depression in der Mitte besitzen. Nach 2—3 Tagen trübt sich der Inhalt des Bläschens, es wird dasselbe zur Pustel. Gleichzeitig pflegt die Delle zu verschwinden; die Umgebung der Pustel ist intensiv geröthet. Durch Vertrocknung der Pustel bildet sich nach 3—4 Tagen eine braune Borke, die nach weiteren 3—4 Tagen abfällt und einen leicht vertieften, bald rothen, bald weissen Flecken hinterlässt, der nach einiger Zeit ebenfalls verschwindet.

Manche Pocken hinterlassen narbige Vertiefungen in der Haut, die zuerst dunkelroth sind und später weiss werden. Es kommt dies namentlich dann vor, wenn, was nicht selten geschieht, Blutungen in die Pusteln oder deren Umgebung sich einstellen, ferner dann, wenn die Pockenefflorescenzen sehr zahlreich sind, so dass die Pusteln dicht bei einander stehen (Variola confluens). Die Haut hat alsdann ein vollkommen höckeriges Aussehen und ist stark geschwellt. Wird die Pusteldecke durch nachdrängenden Eiter abgehoben, so liegt das Eiter secernirende Corium bloss, und es können einzelne Theile desselben durch Vereiterung oder diphtheritische Verschorfung und Gangrän zu Grunde gehen, wobei die betreffenden Stellen gelb oder

missfarbig, grau und schwarz werden.

Bei der als Variola haemorrhagica bezeichneten Pockenform stellt sich zugleich mit dem Fieber eine über die ganze Körperhaut verbreitete dunkle Pupurröthe ein (Purpura variolosa § 138). Weiterhin treten hämorrhagische Herde auf, die sich rasch vergrössern. Nach wenigen Tagen tritt der Tod ein, und die Section ergibt, dass auch in verschiedenen inneren Organen Blutungen aufgetreten sind.

In anderen Fällen bilden sich in der stark anschwellenden Haut zahllose kleine harte Knötchen, innerhalb welcher nach 1—2 Tagen ebenfalls Hämorrhagieen auftreten. Durch Confluenz der kleinen hämor-

Pocken. 419

rhagischen Herde entstehen grössere Herde. Auch in diesen Fällen

pflegt der Ausgang ein tödtlicher zu sein.

Die Entstehung des Pockenbläschens beginnt mit einer Aufquellung der Zellen der Schleimschicht oberhalb der Spitzen des Papillarkörpers, wobei sich stellenweise blasse kernlose Schollen bilden. Weiterhin löst sich die Mehrzahl der Epithelzellen in dem aus dem Papillarkörper austretenden Exsudate auf, während gleichzeitig die Degeneration nach allen Richtungen auf die Nachbarschaft fortschreitet. Nur ein kleiner Theil des epithelialen Gewebes widersteht der Auflösung. Es sind dies theils Zellmembranen, theils zu Schollen degenerirte kernlose, theils noch kernhaltige Zellen, welche durch das sich ansammelnde Exsudat zu Balken und Fäden ausgezogen werden. So findet man denn zur Zeit der höchsten Ausbildung der Pocke

eine von Membranen, Balken und Fäden durchzogene Höhle (Fig. 207 f),

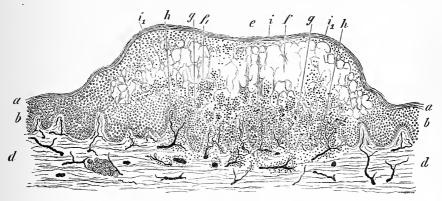

Fig. 207. Durchschnitt durch eine Pocke. a Hornschicht. b Schleimschicht der Epidermis. d Cutis. e Pocke. f Höhle der Pocke, bei f_1 Eiterkörperchen enthaltend. g Interpapillär gelegene, von Eiterkörperchen durchsetzte Epithelreste. h Zellig infiltrirter Papillarkörper. i Delle mit dünner Pockendecke. i_1 Rand der Pocke, deren Decke hier aus der Hornschicht und der Uebergangsschicht besteht. Injicirtes Hämatoxylinpräparat. Vergr. 25.

die in der Mitte bis an die Hornschicht heranreicht (i), seitlich dagegen noch durch Zellen der Uebergangsschicht von letzterer (i₁) getrennt ist. Nach unten bilden die Grenze theils die Reste der interpapillären Theile des Rete Malpighii (g), theils der unbedeckte Papillarkörper (h) selbst. Der letztere, sowie die oberen Schichten der Cutis sind geschwellt und von Rundzellen durchsetzt, und auch innerhalb der Pockenflüssigkeit haben sich bereits reichlich Eiterkörperchen angesammelt (f_1) .

Wird die Pocke zur Pustel, so nimmt die Zahl der aus dem Papillarkörper in die Pocke eintretenden Eiterkörperchen zu. Gleichzeitig schmelzen die Trabekel ein. Dann bilden sich Borken. Treten unter denselben die Heilungsvorgänge ein, so verschwindet die zellige Infiltration durch Resorption; das Epithel ersetzt sich wieder durch regenerative Wucherung von den stehen gebliebenen Epithelresten, resp.

von den Rändern aus.

Ist der Gewebszerfall in einer Pocke auf das Epithel beschränkt, so hinterlässt sie keine Narbe, kommt es zu einer Verschorfung und Vereiterung des Papillarkörpers (h), so bleibt an der betreffenden Stelle dauernd eine narbige Vertiefung.

Die durch Vaccine erzeugten Impfblasen zeigen in Bau und Ent-

wickelung dieselben Verhältnisse wie die ächten Pocken.

Die bei Kindern auftretende Infectionskrankheit, welche als Varicellen oder Wasserpocken bezeichnet wird, ist durch Bildung von Bläschen verschiedener Grösse, welche auf geröthetem Grunde erscheinen und sich sehr rasch ausbilden, charakterisirt. Einzelne unter den Bläschen können den Bläschen der Variola sehr ähnlich sehen.

Literatur über die Bildung der Pockenbläschen.

Auspitz und Basch, Virch. Arch. 28. Bd.

Touton, Vergl. Unters. über die Entstehung der Hautblasen, Tübingen 1882 und Beitr. z. path. Anat. v. Ziegler II p. 453, Jena 1888.

Unna, Virch. Arch. 69. Bd.

Weigert, Anat. Beitr. z. Lehre v. d. Pocken, Breslau 1874.

§ 152. Die **Psoriasis** ist eine chronische Dermatose, die in ausgezeichneter Weise durch die Bildung trockener, glänzender, weisser Schuppen charakterisirt ist, welche sich in Form punktförmiger Hügelchen oder grösserer, scheibenförmiger Platten auf scharf begrenztem, rothem, nicht blutendem Grunde (Kaposi) ablagern. Im Beginne sieht man braunrothe Knötchen, die sich nach einigen Tagen mit einem Epidermisschüppchen bedecken. Beim Ablösen erscheint auf dem rothen Grunde ein blutender Punkt. Viele solcher kleiner Efflorescenzen geben das Bild der Psoriasis punctata. Sind die Erkrankungsherde und damit auch die Schuppen grösser, so spricht man von Ps. guttata und nummularis. Auch die grossen Schuppen sitzen stets auf geröthetem Grunde.

Bei der Heilung blasst der Grund ab, und die Schuppen desquamiren, die Haut wird wieder normal oder bleibt noch eine Zeit lang pigmentirt. Oft heilt der Process im Centrum, während er an der Peripherie vorwärtsschreitet, so dass sich eine Ps. annularis s.

gyrata bildet.

Psoriasis kann überall auftreten, doch kommt sie am häufigsten am Knie und in der Ellenbogengegend, sowie am behaarten Theile des Kopfes und in der Sacralgegend vor. Haare und Nägel können dabei

verloren gehen.

Die histologischen Veränderungen bei Psoriasis betreffen im Wesentlichen das Epithel und den Papillarkörper, sowie die höheren Lagen des Corium. Die beiden letzteren sind mehr oder weniger stark kleinzellig infiltrirt. Bei sehr langer Dauer des Processes tritt Hyperplasie des Bindegewebes mit Vergrösserung der Papillen ein. Es greift ferner der Process auch auf die tieferen Lagen des Corium und das subcutane

Bindegewebe über.

Was das Epithel betrifft, so erscheint die Schleimschicht stärker als normal entwickelt, namentlich zwischen den Papillen. In den höheren Lagen der Epidermis ist der Verhornungsprocess gestört. Die Epithelumwandlung hat mehr den Charakter einer Vertrocknung unter gleichzeitiger Lockerung des Zusammenhanges der Zelllagen. In diesen Störungen des Verhornungsprocesses liegt nach der Auffassung von Robinson, Auspitz, H. v. Hebra und Anderen auch das Wesentliche der Erkrankung, und sie wird daher von Letzteren als eine Parakeratose bezeichnet. Die Entzündung soll eine secundäre Erscheinung sein. Sie kommt namentlich bei gutgenährten Individuen vor. Die Aetiologie ist nicht bekannt. Einen von Lang beschriebenen und als Epidermidophyton bezeichneten Pilz erklärt E. Ries für ein Kunstproduct.

Literatur über Psoriasis.

Beissel, Monatsh. f. prakt. Dermat. V 1886.

Jamieson, A., The histolog. of Psoriasis, Edinbourgh 1879.

Lang, E., Vierteljahrsschr. f. Derm. u. Syphil. 1878, u Samul. klin. Vorträge v. Volkmann Nr. 208.

Neumann, Med. Jahrb. I. H. 1879.

Pecirka, Étude sur l'histologie et la nature de la psoriasis, Arch. Bohèmes de méd. Il 1887. Ries, E, Die pathologische Anatomie der Psoriasis, Vierteljahrsschr. f. Derm. XV 1888.

Robinson, R., New York Med. Journ. 1879.

Wolff, Vierteljahrsschr. f. Derm. u. Syph. 1884.

§ 153. Pityriasis ruba universalis ist eine eigenthümliche, selten vorkommende Hautaffection, bei welcher während des ganzen Verlaufes einzig und allein nur Röthung und Schuppung der Haut vorhanden ist, bei welcher sich also nie Knötchen oder Bläschen oder Pusteln bilden (Kaposi). Die Schuppen sind bald klein, bald ziemlich gross. Nach längerer Dauer wird die Haut glatt, glänzend und verdünnt, zugleich erscheint sie straff angezogen. Die Haare werden dünn und fallen aus. Nach jahrelangem Verlauf tritt der Tod durch Marasmus ein. Die einzige Veränderung, die man in frischen Fällen nachweisen kann, besteht in einer mässigen zelligen Infiltration der Cutis und des Papillarkörpers. Am Epithel sind, abgesehen von der Schuppenbildung, besondere Veränderungen nicht wahrnehmbar. Auch in späteren Stadien des Processes findet man noch eine kleinzellige Infiltration, deren Stärke an verschiedenen Stellen sehr ungleich ist. Daneben ist die Haut meist erheblich atrophisch geworden. Das Rete Malpighii hat an Mächtigkeit abgenommen, der Papillarkörper ist niedriger geworden oder ganz geschwunden, das Corium ist dünn, und seine Faserbündel zeigen eine ähnliche Beschaffenheit, wie bei der senilen Hautatrophie (vergl. § 141). Die Talgdrüsen und die Haarfollikel sind verödet.

Literatur über Pityriasis rubra universalis.

Elsenberg, Vierteljahrsschr. f. Derm. u. Syphil. XIV 1887. Fleischmann, ibid. IV. Geber, ibid. III.

§ 154. Prurigo ist eine in frühester Kindheit erscheinende, meist das ganze Leben hindurch bestehende Krankheit, welche in der ersten Zeit durch die Bildung von Urticariaquaddeln, sowie durch ein vorwiegend an die Streckseiten der Extremitäten gebundenes heftiges Jucken charakterisirt ist. Nach längerem Bestande bilden sich, vorwiegend durch Kratzen verursacht, knötchenförmige Entzündungsherde, über denen die Haut oft excoriirt und häufig mit kleinen Borken besetzt Es können sich ferner ekzematöse Entzündungen und Erysipele einstellen. Die Ursache der Erkrankung ist nicht bekannt. Sie wird von Auspitz und H. v. Hebra, Schwimmer und Anderen den Neurosen zugezählt. Die Erkrankung ist nicht häufig und tritt meist nur bei einem einzigen Kinde einer Familie auf, doch sind auch Fälle bekannt, in denen 2 oder 3 Kinder derselben Familie jeweilen im nämlichen Alter von der Krankheit ergriffen wurden.

Literatur über Prurigo.

Derby, Sitzber. d. k. Akad. zu Wien LIX. Gay. Arch. f. Derm. III 1871.

v. Hebra, ibid. 1876.

v. Hebra, Die krankh. Veränd. d. Haut, Braunschweig 1882. Schwimmer, v. Ziemssen's Handb. d. spec. Path. XIV.

§ 155. Der Lupus erythematosus ist eine seltene Dermatose, welche nach Kaposi mit der Bildung eines oder mehrerer stecknadelkopf- bis linsengrosser, rother, erhabener Flecken beginnt, von denen jeder im Centrum dellig vertieft oder narbig glänzend oder mit einem dünnen, festhaftenden Schüppchen versehen ist. Durch peripheres Fortschreiten des rothen Bandes bei gleichzeitiger narbiger Umwandlung des centralen Theiles bildet sich im Laufe vieler Monate eine rothumrandete Scheibe (Lupus erythematosus discoides). In anderen Fällen vergrössert sich der Erkrankungsbezirk nicht

durch Wachsthum der primären Herde, sondern durch Bildung neuer

Herde (L. er. disseminatus et aggregatus).

Der Process besteht in einer Entzündung des Cutisgewebes, besonders in der Umgebung der Talg- und Schweissdrüsen. Die Drüsen selbst zeigen eine Vermehrung der Zellen; die Epidermis ist geschwellt und bildet an der Oberfläche Schuppen, zuweilen auch Blasen. In späteren Stadien sind sowohl die epithelialen als auch die bindegewebigen Bestandtheile der Haut atrophisch.
Die Affection tritt am häufigsten am Kopfe, den Fingern und Zehen

und an den Knieen und Ellbogen auf. Die Aetiologie ist nicht bekannt. Die discoide Form endet meist in Heilung, bei der aggregirten Form

treten häufig Recidive ein.

§ 156. Mit dem Namen Lichen bezeichnet man nach Hebra und Kaposi eine Krankheitsform, bei welcher Knötchen gebildet werden, die als solche bestehen bleiben und keine Umwandlung zu höheren

Efflorescenzen durchmachen.

Lichen scrofulosorum ist eine chronische Dermatose, bei welcher sich blassrothe bis braunrothe, flache Knötchen bilden, an deren Spitze sich kleine Schüppchen finden. Sie kommen namentlich bei scrofulösen Individuen vor und haben ihren Sitz am Rumpf. Nach Kaposi beruht der Process auf einer Zellinfiltration und Exsudation in und um die Haarfollikel und die dazu gehörenden Talgdrüsen, sowie in die den Follikel umgrenzenden Papillen. Die Schüppchen werden durch Epithelien gebildet, welche sich an der Follikelmündung anhäufen.

Lichen ruber acuminatus ist nach Kaposi durch disseminirte hirsekorn- bis stecknadelkopfgrosse, rothe, an den Spitzen eine Epidermiskappe tragende, harte Knötchen ausgezeichnet, die zu diffusen, rothen, schuppenden Flächen verschmelzen, die durch peripheres Wachsthum sich vergrössern. Im Lauf der Jahre kann sich die Affection über

den ganzen Körper ausbreiten.

Die histologische Untersuchung ergibt eine zellige Infiltration des Papillarkörpers, sowie in der Umgebung der Coriumgefässe und der Schweissdrüsenknäuel. Zu diesen Veränderungen gesellt sich eine Hypertrophie der Epidermis. Lassar ist der Meinung, dass ein Bacillus die Ursache der Erkrankung sei.

Bei Lichen ruber planus sind die Knötchen platt, gedellt, nicht schuppend, wachsartig glänzend, roth oder blass. In späteren Stadien wird unter der verdickten Epidermis der Papillarkörper atrophisch.

Literatur über Lichen.

Bender, Lichen ruber, Dtsch. med. Wochenschr. 1887. Caspary, Lichen ruber, Vierteljahrsschr. f. Derm. XV 1888. Kaposi, Zur Frage des Lichen, Arch. f. Derm. XXI 1889. Lassar, Dtsch. med. Wochenschr. 1885 Nr. 32.
Pospelow, Vierteljahrsschr. f. Derm. u. Syph. 1885.
Taylor, Lichen ruber, New York. Med. Journ. 1889.
Török, Anatomie des Lichen planus, Besträge z. path. Anat. v. Ziegler 1890.
Touton, Berl. klin. Wochenschr. 1886.
Weyl, D. med. Wochenschr. 1885.

§ 157. Der **Rothlauf, Erysipelas**, ist eine acute Hautentzündung, welche durch einen **Streptococcus** (Fig. 208 a) verursacht wird, welcher von kleinen Wunden aus in die Haut eindringt und sich wesentlich in den Lymphgefässen (Fig. 208 a b und Fig. 209 h i) verbreitet. Unter Umständen dringen die Kokken von den Lymphgefässen auch in das benachbarte Gewebe ein. Wo die Organismen sich ansiedeln und ver-

mehren, da führen sie zu Gewebsdegeneration (Fig. 208 c) und Entzündung (Fig. 208 d e und Fig. 209 m m₁), doch pflegt erstere nur selten sich über grössere Gewebsbezirke (Fig. 209 l l₁) zu verbreiten.

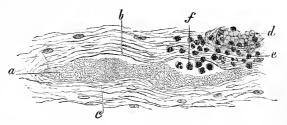

Fig. 208. Kolonie des Streptococcus erysipelatis (a) innerhalb eines Lymphgefässes (b), zum Theil aus dichtgedrängten Kügelchen, zum Theil aus Torulaketten zusammengesetzt. c Umgebung des Lymphgefässes mit blassen nicht färbbaren Kernen. d Vene. c Perivenöse zellige Gewebsinfiltration. f Ansammlung von Zellen innerhalb des Lymphgefässes. Schnitt aus einem Kaninchenohr 2 Tage nach der Impfung mit Erysipelstreptokokken, mit Genianaviolett behandelt und in Kanadabalsam eingeschlossen. Vergr. 250.

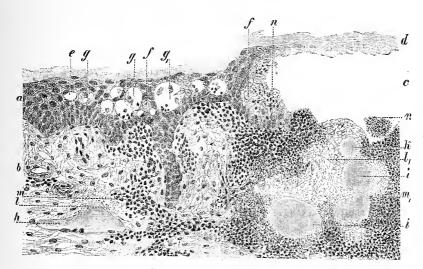

Fig. 209. Durchschnitt durch die Haut bei Erysipelas bullosum. a Epidermis. b Corium. c Blase. d Blasendecke. e Epithelzelle mit Vacuole. f Gequollene Zelle mit gequollenem Kern. gg_1 Durch Verflüssigung von Epithelien gebildete Hohlräume, Bruchstücke von Epithelien und Eiterkörperchen enthaltend. h Lymphgefäss mit Streptokokken theilweise gefüllt. i Mit Streptokokken prall gefüllte Lymphgefässe. k Im Gewebe sitzender Schwarm von Streptokokken. ll_1 Nekrotisches Gewebe. m Zellige, m_1 zelligfibrinöse Gewebsinfiltration. n Zelligfibrinöses Exsudat in der Blase. In Alkohol gehärtetes, mit Alaunkarmin gefärbtes, in Kanadabalsam eingeschlossenes Präparat. Vergr. 60.

Am Lebenden betrachtet, verläuft die Affection unter dem Bilde einer peripher fortschreitenden Röthung und Schwellung der Haut. Gleichzeitig besteht Fieber. Im Beginn erscheint die Haut glatt und glänzend, lebhaft roth gefärbt. Später wird sie mehr blauroth oder braunroth; gleichzeitig nimmt die Schwellung ab, und es beginnt die

Epidermis sich in Schuppen und Lamellen abzulösen.

In einzelnen Fällen, in denen die Exsudation nach der Oberfläche intensiver wird, kommt es zur Bildung von Bläschen (Fig. 209 c) und Blasen, zu einem Erysipelas vesiculosum und bullosum. Wird der Blaseninhalt eiterig, so spricht man von einem Er. pustulosum. Durch Vertrocknung der Pusteln zu Borken geht dasselbe in ein Er. crustosum über. Werden einzelne Hautpartieen nekrotisch ($l\,l_1$) und gangränös, so bezeichnet man das Erysipel als ein Er. gangraenosum.

Die anatomischen Veränderungen bestehen, abgesehen von den entzündlichen Hyperämieen, in einer sehr erheblichen, zellig-serösen (Fig. 209 m), mitunter auch zellig-fibrinösen (m_1) Infiltration der Haut und des subcutanen Bindegewebes. Die Blasenbildung erfolgt durch Aufquellung (f e), Verflüssigung und Zerfall des Epithels des Rete Malpighii (g g_1). Da diese Verflüssigung des Epithels in einzelnen Herden auftritt, so bilden sich zunächst kleine Höhlen (g g_1), die durch restirende, vielfach verzerrte und spindelig ausgezogene Zellen von einander getrennt sind. Später gehen die Septen zu Grunde (e).

Die Literatur über das Erysipel und seine Aetiologie ist in § 166 des allgemeinen Theils angegeben.

§ 158. Durch Untersuchungen von Ogston, Rosenbach, Krause, Garré, Passet und Anderen ist der Nachweis geleistet worden, dass es eine Reihe von Hautentzündungen mit zellreichem eiterigem Exsudat gibt, welche alle meistens durch die gewöhnlichen Eiterkokken, durch Staphylococcus pyogenes aureus und albus und Streptococcus pyogenes verursacht werden, sonach ätiologisch einander sehr nahe stehen (vergl. § 165 des allgem. Theils). Die Infection erfolgt am häufigsten von kleineren oder grösseren Verletzungen aus, kann aber auch von

den Haarbälgen und Talgdrüsen ihren Ausgang nehmen.

Als Phlegmone der Haut bezeichnet man eine mehr oder minder ausgebreitete, nicht scharf abgegrenzte, meist durch den Streptococcus pyogenes verursachte Entzündung der Haut und des Unterhautzellgewebes, welche durch die Bildung eines eiterig-serösen, oft auch zum Theil eiterig-fibrinösen, zuweilen verjauchenden Exsudates charakterisirt ist, das sich namentlich reichlich in den Spalträumen des subcutanen Gewebes ansammelt und zu einer bedeutenden Schwellung des betreffenden Theiles führt. Am häufigsten kommt die Affection an den Extremitäten vor. An den Fingern wird sie häufig als Panaritium cutaneum und subcutaneum bezeichnet.

Ist die epidermoidale Decke nicht dick, so ist die Haut meist geröthet, oft glänzend, namentlich dann, wenn die Entzündung wesentlich im Corium selbst ihren Sitz hat, so dass sich der Process hinsichtlich seiner Verbreitung und seines Aussehens den erysipelatösen

Entzündungen nähert.

In leichten Fällen kann die Entzündung wieder zurückgehen und das Exsudat resorbirt werden. Gewöhnlich kommt es indessen da und dort zu Gewebsvereiterung, häufig auch zu brandiger Nekrose einzelner Hautstellen oder im Gebiete der Entzündung gelegener Fascien etc., so dass oberflächliche oder tiefgelegene, häufig nekrotische Gewebsfetzen enthaltende, zuweilen verjauchende Eiterherde, Abscesse, sich bilden, die früher oder später nach aussen durchbrechen. Durch weiteres Uebergreifen auf benachbarte Gewebe kann sich der Process nach der Seite und nach der Tiefe hin ausbreiten und zu Lymphangoitis, Lymphadenitis und zu Pyämie führen. In günstigen Fällen dagegen begrenzt sich die eiterige Gewebsinfiltration und die Vereiterung, worauf an der Grenze der Abscesse sich Granulations- und Narbengewebe entwickelt. Heilung erfolgt nach Entleerung der Abscesse und nach Abstossung des nekrotisch gewordenen und nach Resorption des im lebenden Gewebe steckenden Infiltrates unter Bildung von Narben.

Mit dem Namen Akne bezeichnet man einen Entzündungsherd, der seinen Sitz in der Umgebung eines Haarbalges, sowie der dazu gehörenden Talgdrüse hat (Fig. 210) und durch die Bildung kleiner rother Knötchen, in welchen entweder ein schwarzer Comedopfropf oder ein kleiner Eiterherd

liegt, charakterisirt ist.

Fig. 210. Verticalschnitt durch eine Aknepustel.

a Epidermis. b Entzündliche Infiltration in dem die Talgdrüse und den Follikel umgebenden Corium und den benachbarten Papillen (e). c Talgdrüse, deren Inhalt grösstentheils ausgefallen ist; der Rest ist Eiter und fettig-epithelialer Detritus. d Zur Drüse gehöriger Haarfollikel, schief getroffen. Schwache Vergr. (nach Kapost).



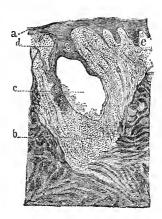

Je nach dem Grad der Entzündung ist das Gewebe, welches den Haarfollikel und die Talgdrüse umgiebt, in mehr oder minder grosser Ausdehnung zellig infiltrirt und hyperämisch (b) oder theilweise bereits vereitert. Auf diesen Verschiedenheiten beruhen die Bezeichnungen Akne indurata, A. punctata und A. pustulosa. Schliesslich geht die Talgdrüse durch die Eiterung zu Grunde, mitunter auch der Haarfollikel.

Als Akne mentagra oder Sycosis oder Folliculitis barbae bezeichnet man eine in Vereiterung ausgehende Entzündung der Haarfollikel und ihrer Umgebung, bei welcher sich Knoten und Pusteln bilden, die jeweilen von einem Haare durchbrochen sind. Sitz dieser Affection sind die behaarten Theile der Haut, namentlich der Bart.

Die als Sycosis parasitaria bezeichnete Affection ist anatomisch der ersteren gleich, soll aber durch einen Fadenpilz bedingt werden

(s. Herpes tonsurans § 165).

Was man **Furunkel** nennt, ist eine Entzündung, welche sich in der Umgebung einer Talgdrüse und eines Haarbalges oder einer Schweissdrüse entwickelt. Von der Akne unterscheidet sich derselbe dadurch, dass die Entzündung eine weit bedeutendere Intensität und Extensität erlangt. Es bildet sich dementsprechend eine ziemlich umfangreiche, knotenförmige, dunkelrothe Schwellung. Nach einiger Zeit tritt im Innern derselben ein nekrotischer Propf auf; der durch eiterige Einschmelzung des umgebenden Gewebes gelöst und nach Durchbruch des Herdes nach aussen geschafft wird.

Bei der als Karbunkel bezeichneten Hautentzündung handelt es

sich um eine der Furunkelbildung ähnliche Affection, bei welcher indessen eine noch weit grössere Hautfläche infiltrirt wird, so dass sich derbe, dunkelrothe Anschwellungen bis zu der Grösse einer Flachhand und darüber entwickeln. Die Haut pflegt innerhalb der geschwellten Theile in grösserer oder geringerer Ausdehnung zu nekrotisiren und sich dabei in eine bläulich-schwarze Pulpe oder in einen Schorf zu verwandeln. Auch in den tieferen Gewebsschichten kommt es zu Nekrose und zu Eiterung. Schliesslich werden die nekrotischen Massen durch Eiterung gelöst und abgestossen, worauf eine granulirende Wundfläche erscheint.

Der Eiter aus Aknepusteln, Furunkeln und Karbunkeln enthält meistens Staphylokokken.

Literatur über eiterige Hautentzündungen.

Bockhart, Ueber die Aetiologie der Impetigo u. des Furunkels, Monatsh. f. prakt. Dermat. 1887. Cornil, Leçons prof. pend. le I, sem. de l'année 1883—1884, Paris 1884. Escherich, Münchn. med. Woch. 1886.

Garré, Fortschritte der Med. III Nr. 6, 1885.

Passet, Untersuchungen über die Actiologie der eiterigen Phlegmone des Menschen, Berlin 1885. Weitere diesbezügliche Literatur enthält § 165 des allgemeinen Theils.

§ 159. Als Pustula maligna oder Milzbrandkarbunkel bezeichnet man eine Hautentzundung, welche durch Milzbrandbacillen hervorgerufen wird und 1-14 Tage nach der Infection auftritt. Die Infection geht von kleinen Verletzungen, zuweilen von Insectenstichen aus. den meisten Fällen entwickeln sich am Orte der Infection 6 Millimeter bis mehrere Centimeter im Durchmesser haltende, gewölbte oder mehr beetartig über die Oberfläche emporgehobene Beulen (Fig. 211) von rother oder auch mehr gelblicher Färbung, welche an ihrer Oberfläche nach einiger Zeit oft Bläschen bilden, oder auch nach Eintritt partieller Epithelverluste nässen, worauf sich durch Eintrocknen der aussickernden, oft blutigen Flüssigkeit (g) Borken bilden. Bei Bildung central gelegener Borken kann das Centrum der Beule sich vertiefen, so dass die Ränder einen Wall um diese bilden. Die Umgebung der Beule ist bald wenig verändert, bald geröthet und geschwollen und kann mit kleinen gelblichen oder blaurothen Blasen besetzt sein (Koch). Bleibt der Process local, so kann sich die brandig werdende Beule abstossen; Blutinfection hat einen tödtlichen Ausgang zur Folge. In seltenen Fällen äussert sich die stattgehabte Infection gleich von Anfang an in einer umfangreichen starken ödematösen Schwellung des Gewebes ohne Bildung einer umschriebenen Erhebung. Im Gebiete einer ausgebildeten Milzbrandpustel (Fig. 211) ist der Papillarkörper und das Corium von Bacillen $(c\ d\ f)$ und zelligem $(d\ f)$ und serösem (c) Exsudat durch-setzt, wobei das flüssige, mit Blut und Bacillen vermischte Exsudat namentlich im Papillarkörper (c) sitzt und nach Verlust der Epitheldecke an die Oberfläche aussickert, während die tieferen Schichten (d) von Zellen dicht durchsetzt sind. Wo Bläschen sich bilden, wird über dem ödematös geschwollenen Papillarkörper die Epidermis durch Exsudat abgehoben.

In sehr seltenen Fällen (WEIGERT, WALDEYER) bilden sich durch metastatische Verschleppung von Bacillen in der Haut rothe Flecken, Papeln und Bläschen.

Der Milzbrandpustel ähnliche Entzündungen mit brandiger Gewebs-

verschorfung entstehen zuweilen auch nach Infection der Haut durch Kokken, wobei kleine Verletzungen den Ausgangspunkt bilden.

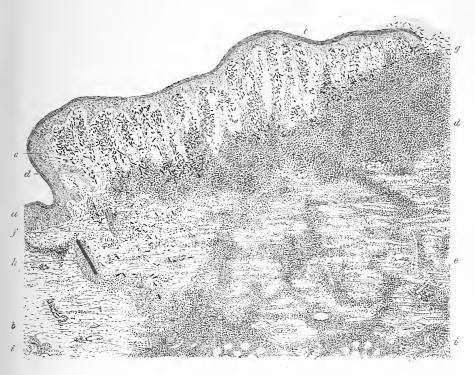

Fig. 211. Schnitt durch eine 10 Tage alte Milzbrandpustel vom Arm eines Mannes. a Epidermis. b Corium. c Oedematöser, geschwollener, von Exsudat und Bacillen durchsetzter Papillarkörper. d Zellig infiltrirte und zum Theil zugleich bacillenhaltige Schicht des Corium. e Tiefere, von zelligen Zügen durchsetzte Coriumschichten. f Von Bacillen und Zellen durchsetztes Corium. g Blutiges, bacillenhaltiges Exsudat auf der Oberfläche. h Haarbalg. i Schweissdrüsenknäuel. In Alkohol gehärtetes, mit Gentianaviolett, Jod und Vesuvin behandeltes, in Kanadabalsam eingeschlossenes Präparat. Vergr. 35.

Als Hospitalbrand oder Nosocomialgangrän bezeichnet man eine Wundinfectionskrankheit, die an jeder Wunde sich einstellen kann, mit Vorliebe indessen an kleinen Hautwunden (Schröpfwunden, Blutegelstichen) auftritt. In Folge der Infection nimmt die Umgebung der Wunde eine schmutzig gelbgraue Färbung an und verfällt der Gangrän. Hatten sich an einer Wunde schon Granulationen gebildet, so werden zunächst diese missfarbig und verwandeln sich in einen gelben schmierigen Brei, der zerfällt, worauf die Wunde eine serös-jauchige Flüssigkeit absondert.

Als **Decubitalgangrän** bezeichnet man eine progressive brandige Gewebsnekrose, welche bei Individuen auftritt, deren Ernährung herabgesetzt und deren Blutcirculation in Folge von Blutmangel und Herzschwäche eine unvollkommene ist. In Folge dessen genügt schon ein leichter Druck, um eine Nekrose der Haut herbeizuführen. Die abgestorbene Haut sieht blauschwarz oder schwarz aus und geht unter dem Einfluss eingedrungener Fäulnissorganismen eine brandige Zersetzung

ein. Am häufigsten tritt Decubitalnekrose über dem Kreuzbein und den Trochanteren des Oberschenkels, sowie an der Ferse ein. Sie beschränkt sich häufig nicht auf die Haut, sondern greift auch auf die tiefer gelegenen Weichtheile und die Knochen über.

In ähnlicher Weise tritt zuweilen bei Lähmungen und anderen Erkrankungen im Gebiete des Nervensystemes Gangrän auf, welche ge-

wöhnlich als trophoneurotische Gangrän bezeichnet wird.

Als Malum perforans pedis pflegt man eine eigenthümliche Erkrankung des Fusses zu bezeichnen, welche mit der Bildung einer Schwiele beginnt, unter der sich weiterhin ein rasch in die Tiefe greifendes Geschwür bildet, in dessen Grund sich auch der Knochen entzünden und nekrotisch werden kann. Manche Autoren (Duplay, Morat, Schwimmer, Pitres, Vaillard) sind der Ansicht, dass es sich dabei um eine trophoneurotische Erscheinung handelt. Es ist indessen zweifellos, dass gewöhnlich mechanische Läsionen, Druck, Reibung etc. die Affection veranlassen. Sie hat danach auch am häufigsten an den einem Druck ausgesetzten Theilen der Fusssohle ihren Sitz. Begünstigt wird der Eintritt der Geschwürsbildung durch mangelhafte Ernährung des Fusses in Folge von Sklerose und Atherom der Arterien, in einzelnen Fällen vielleicht auch durch Störungen der Innervation.

Als Pende'sches oder tropisches Geschwür (Heyden-Reich, Das Pende'sche Geschwür, St. Petersburg 1888, ref. Centralbl. f. Bakt. V 1889) bezeichnet man eine in subtropischen Ländern endemisch vorkommende Hautaffection, welche in Form vereinzelter oder zahlreicher Papeln und Pusteln auftritt, aus denen sich erbsen- bis pflaumengrosse und grössere Geschwüre bilden und meist mit Rücklassung einer seichten Narbe heilen. Nach Heydenreich soll die Ursache ein Kapselcoccus sein.

Als Ainhum (da Silva Lima, Arch. of Dermatol. VI 1880) bezeichnet man eine namentlich bei Negern afrikanischer Rasse vorkommende eigenthümliche Erkrankung der Zehen, bei welcher sich in der Höhe der Digitoplantarfalte der fünften oder der vierten Zehe eine circuläre Einschnürung bildet, während die Zehe anschwillt und mit der Zeit eine rauhe, schuppige Oberfläche erhält. Schliesslich kommt es zum Verlust der Zehe. Die Ursache des Leidens ist unbekannt.

Literatur über Pustula maligna.

Bleuler, Correspbl. f. Schweizer Aerzte 1884.
Bollinger, v. Ziemssen's Handb. der spec. Path. III.
Bourgeois, Traité prat. de la pustule maligne etc., Paris 1861.
Cornil, Leçons prof. pend. le I. sem. de l'année 1883—84, Paris 1884.
Davaine, Compt. rend. LX 1865.
Hirschfelder, Arch d. Heilk. XVI 1875.
Koch, W., Milzbrand und Rauschbrand, Stuttgart 1886.
Neyding, Vierteljahrsschr. f. ger. u. öff. Med. 1869.
Wagner, Arch. d. Heilk. XIV 1874.
Weigert und Waldeyer, Virch. Arch. 52. Bd.

Literatur über Malum perforans pedis und multiple Gangrän.

Doutrelepont, Ein Fall von acuter multipler Hautgangrän, Vierteljahrsschr. f. Derm. u. Syph. XIII 1886.

Duplay, Arch. gén. de méd. 1876. Fischer, v. Langenbeck's Arch. 1873. Lagrange, De l'étiol. multiple du mal perforant plantaire, Sem. méd. 1886 Nr. 48. Morat, Arch. gén. de méd. 1873. Pitres et Vaillard, Nervenveränderungen b. M. p., Arch. de phys. V 1885. Schwimmer, v. Ziemssen's Handb. XIV. § 160. Unter **Hautgeschwür** versteht man einen zu Tage liegenden Substanzverlust der Cutis, dessen entzündlich infiltrirter Grund und

Rand in fortschreitendem molecularen Zerfall begriffen sind.

In der Regel ist der Grund mit einem graugelben Belag bedeckt, welcher theils aus nekrotisch gewordenem Gewebe, theils aus Eiterkörperchen besteht. Die Grundfläche ist bald glatt, bald höckerig oder grubig vertieft. Die Ränder sind bald wallartig aufgeworfen, bald scharf abgeschnitten, bald unterminirt, bald allmählich abfallend, bald regelmässig verlaufend, bald zackig und buchtig. Die Umgebung der Geschwüre ist bald intensiv geschwellt und geröthet, bald wenig oder gar nicht verändert, bald derb infiltrirt, bald nur ödematös. Das Secret, welches die Geschwüre liefern, ist bald spärlich, bald reichlich, bald dünnflüssig, bald eiterig, rahmig. Häufig bilden sich Krusten oder gummiartige Auflagerungen, oder es ist das Geschwür mit einem missfarbigen, diphtheritischen Belag bedeckt.

Geschwüre entstehen gemeiniglich durch nekrotischen Zerfall einer zuvor entzündlich infiltrirten Haut. Der Grund, weshalb dieser Zerfall fortschreitet und die Geschwüre sich vergrössern, liegt entweder in der anatomischen Prädisposition des Gewebes, auf dem das Geschwür entsteht, oder aber in der Natur und Beschaffenheit der die Entzündung hervorrufenden Schädlichkeit. Von beiderlei Geschwürsformen ist in den letzten Paragraphen bereits die Rede gewesen und wird auch weiterhin (Tuberculose, Lepra, Syphilis) die Rede sein. Es kommen indessen in der Haut noch zwei Geschwürsformen vor, welche einer

besonderen Erwähnung bedürfen.

1) Das **Ulcus varicosum** entsteht dadurch, dass in Folge von Stauungen im venösen Kreislauf, die zu einer Erweiterung der Venen und einer ödematösen Infiltration der Gewebe führen, die Haut sehr lädirbar wird, so dass schon nach verhältnissmässig sehr geringfügigen Reizen und Verletzungen zellige Infiltration des Gewebes, sowie Eiterung und Zerfall eintreten. Es bilden sich dann Geschwüre, die sich zwar mit Granulationen bedecken, die aber, solange die causale Schädlichkeit besteht, nicht zur Heilung kommen. Die Bedeckung der Granulationen mit Epithel bleibt nicht nur aus, sondern es vergrössert sich das Geschwür namentlich der Fläche nach und kann schliesslich eine enorme Ausdehnung erlangen.

Das an das Geschwür angrenzende Bindegewebe verdickt sich theils durch ödematöse Infiltration, theils durch Bindegewebsneubildung und zeigt dabei ein speckiges Aussehen. Die Granulationen bieten, mikroskopisch untersucht, nichts Besonderes und sind bald stark, bald schwach

entwickelt.

Das Epithel, das an den Granulationsrand anstösst und denselben in einem schmalen Saum bedeckt, treibt nicht selten Zapfen zwischen die Granulationen hinein, schiebt sich aber nicht in gehöriger Weise über dieselben vor. Die weitere Umgebung und der Untergrund des Geschwüres zeigen meistens durch Stauung bedingte Gewebsveränderungen, wie cyanotische Färbungen, Hautabschülferungen, erweiterte Venen, ödematöse Durchtränkung etc. Diese Geschwüre kommen hauptsächlich am Unterschenkel vor.

2) Das Uleus molle, oder der weiche Schanker, oder das venerische Geschwür, ist eine ansteckende Localaffection, welche meistens beim Coitus von Mensch zu Mensch übertragen wird und demgemäss ihren Sitz an den Genitalien hat. Schon 24 Stunden nach der

Infection bildet sich ein Bläschen oder eine Pustel, welche sich rasch zu einem Geschwür mit gelbem, speckigem Grunde und rother Umgebung entwickelt, das sich durch fortschreitenden molecularen Zerfall vergrössert. Grund und Rand des Geschwüres sind mit äusserst zahlreichen Zellen infiltrirt, welche in der Nähe der Oberfläche in verschiedenen Stadien der Degeneration und des Zerfalls sich befinden und schliesslich in eine Detrituslage übergehen. Von dem weichen Schanker aus kann sich eine Lymphangoitis und Lymphadenitis (Bubonen), aber keine Syphilis entwickeln.

Wird ein Individuum gleichzeitig mit Schankergift und mit dem Gifte der Syphilis inficirt, so tritt in der 3.-4. Woche nach der Infection eine Verhärtung des Geschwürsgrundes ein. Aus dem weichen wird ein harter Schanker, ein Ulcus induratum. Ist der weiche Schanker schon abgeheilt, so verhärtet sich die Narbe.

Literatur über Ulcus molle.

Bender, Das Ulcus molle, Centralbl. für Bakt. III 1888.

Finger, Die Diagnose der syphilitischen Initialsklerose und der localen contagiösen Helkose, Vierteljahrsschr. f. Dermat. 1885.

Lang, Das venerische Geschwür, Wiesbaden 1887.

§ 161. Wie aus dem Bisherigen hervorgeht, kommen in der Haut unter verschiedenen Bedingungen Granulationswucherungen vor, welche, da sie sich auf dem Boden von Defecten bilden, als Gewebsneubildungen anzusehen sind, die einen Heilzweck haben und danach meist auch zu Bildung von Narbengewebe führen.

Es kommen indessen Granulationswucherungen vor, welche einen mehr selbständigen Charakter tragen und zur Bildung mehr oder weniger umfangreicher Gewächse führen, welche unter der Bezeichnung Granulome oder Granulationsgeschwülste zusammengefasst werden.

Sie können sich zunächst im Verlauf verschiedener acuter und chronischer Entzündungen entwickeln, treten aber in ihrer typischen Ausbildung oft grade nach geringfügigen Verletzungen auf und bilden dann papillöse, oft schwammartige weiche rothe Wucherungen, welche aus einem äusserst gefäss- und zellreichen Granulationsgewebe bestehen. Ob die Wucherungen jeweilen durch besonderen Reiz hervorgerufen werden, oder ob die Ursache ihrer Entstehung in der Oertlichkeit liegt, ist nicht bekannt. Es ist daher am besten, sie vorläufig als traumatische Granulome zu bezeichnen. Bei Erwachsenen kommen sie am häufigsten am Kopfe vor; bei Neugeborenen entwickeln sie sich nicht selten im Verlauf der ersten Woche in der Nabelwunde und bilden kleine bis erbsengrosse hochrothe Knötchen. Nach Küstner schliessen letztere in seltenen Fällen Drüsenschläuche ein, welche den Darmdrüsen gleichen und wahrscheinlich von Resten des Ductus omphalo-mesaraicus stammen.

Eine weitere seltene Form von Granulomen der Haut, welche zuerst von Kaposi als Dermatitis papillomatosa capillitii (Framboesia non syphilitica) beschrieben, von Hebra als Sycosis framboesiformis bezeichnet worden ist, bildet derbe, fleischrothe, flach aufsitzende, höckerige, himbeerähnliche Excrescenzen, welche meist mit starker Epidermis bedeckt sind, jedoch stellenweise nässen und sich mit Borken bedecken. Sie sitzen am häufigsten am Hinterkopf und im Nacken, haben einen basalen Durchmesser von 0,5 bis 3,0 mm und können, falls sie in Mehrzahl auftreten, untereinander confluiren. Ihre Entstehungsursache ist unbekannt. Nach ihrer anatomischen Beschaffenheit sind sie Granulationswucherungen und stehen der Framboesia tropica nahe, einer an der Westküste von Afrika, im Senegal und im Congogebiete, ferner im indischen Archipel und in Südamerika endemisch vorkommenden

contagiösen Hautkrankheit.

Als Rhinosklerom bezeichnet man eine in der Haut der Nase, im Rachen und im Kehlkopf vorkommende geschwulstartige, seltene Granulationsbildung, welche in der Haut der Nase in Form harter graurother von normaler Epidermis bedeckter Knoten, in der Schleimhaut der Nasenrachenhöhle und des Kehldeckels dagegen als flache, weiterhin narbig schrumpfende Wucherung auftritt. Die Knoten bestehen aus einem zellreichen Granulationsgewebe, das in seiner vollen Ausbildung an Sarkomgewebe erinnert und sich in Form von Inseln und Strängen, in denen mit Zellen gefüllte Lymphgefässe (Alvarez, Nikiforoff) nachweisbar sind, auf die Umgebung verbreitet. In den Zellmassen liegen mehr oder minder reichliche hyaline Kugeln und Ballen, welche zum Theil aus Zellen entstanden und da und dort auch innerhalb von Zellen sichtbar sind. Grössere Herde können im centralen Theil ulceriren, worauf sich die Geschwürsfläche mit Eiter und Borken bedeckt Frisch, Chiari, Cornil, Alvarez, Pellizari, Köbner, Nikiforoff und Andern enthält das Gewebe Bacillen verschiedener Grösse, welche zum Theil eine hyaline Hülle besitzen (Alvarez) und am reichlichsten in den erwähnten Lymphgefässen, spärlicher im übrigen Gewebe sich finden. Sie liegen theils zwischen, theils in den Zellen und es enthalten die hyalin entarteten Zellen stets Bacillen. Nach Paltauf, v. Eiselsberg, Dittrich und Nikiforoff lassen sich die Bacillen auf Gelatine und Agar-Agar, Blutserum und Kartoffeln cultiviren und bilden dabei ebenfalls Kapseln (vergl. § 182 des allgem. Theils).

Mit der Bezeichnung Granuloma fungoides oder Mykosis fun-goides (Alibert) oder Papilloma areo-elevatum hat man eine eigenthümliche, im Ganzen seltene Hautaffection belegt, welche theils durch Bildung nässender und schuppender, ekzematös aussehender, infiltrirter, bis flachhandgrosser Plaques, theils durch pilzartige papillöse und knotige, erbsen- bis taubeneigrosse Granulationswucherungen, die zum Theil nässen, charakterisirt ist. Die Wucherungen befallen die verschiedensten Körpertheile und können stellenweise ulceriren oder sich mit Hinterlassung von Pigmentirungen zurückbilden. Sie können

ferner mit Lymphdrüsenschwellungen verbunden sein. Die Bildung der Efflorescenzen ist von Jucken begleitet. jahrelangem Verlauf tritt der Tod an Marasmus ein. Die Ursache der Bildung ist unbekannt.

Literatur über Rhinosklerom.

Alvarez, Arch. de phys. VII 1886.

Bender, Das Rhinosklerom, zusammenfassender Bericht, Centralbl. f. Bakt. I 1887. Chiari, Med. Jahrb. 1882.

Cornil, Leçons prof. pend. le I. sem. de l'an. 1883-84, Paris 1884.

Cornil et Alvarez, Acad. de méd. le 31. Mars 1885 u. Arch. de phys. VI 1885. Dittrich, Zeitschr. f. Heilk. VIII 1887, und Centralbl. f. Bakt. V 1889. Frisch, Wiener med. Wochenschr. 1882.

Ganghofer, Zeitschr. f. Heilk. 1881.

Geber, Arch. f. Derm. u. Syph. 1872.

Hebra, Wien. med. Wochenschr. 1870.

Köbner, Verein f. inn. Med. in Berlin 15. Juni 1885.

Lang, Wiener med. Wochenschr. 1883.

Mibelli, Beiträge zur Histologie des Rhinoskleroms, Monatsh. f. pract. Derm. VIII 1889. Mikulicz, v. Langenbeck's Arch. XX.

Nikiforoff, Ueber das Rhinosklerom, Arch. f. exper. Path. XXIV 1888.

Paltauf und v. Eiselsberg, Fortschr. d. Med. IV 1886

Pellizari, Il Rhinoscleroma, Firenze 1883.

Wolkowitsch, Das Rhinosklerom, v. Langenbeck's Arch. XXXVIII 1889.

Zagari, Ricerche istologische sul rinoscleroma, Giorn internaz delle Sc. Med 1889.

Literatur über Granuloma fungoides.

Alibert, Monograph. des Dermatoses, Paris 1832.

Auspitz, Syst. d. Hautkrankh, Wien 1881.

Auspitz, Hochsinger und Schiff, Vierteljahrsschrift f. Derm. und Syph. 1885.

Dönitz und Lassar, Ueber Mykosis fungoides, Virch. Arch. 116. Bd 1889

Duhring, Arch. of Derm. 1879.

Geber, D. Arch. f. klin. Med. 1878.

Hammer, Mittheil. a. d. med. Klin. zu Würzburg, herausg. v. Gerhardt und Miller II, Wiesbaden 1886.

Hardaway, Arch. of Derm. 1880.

Hebra, F., Bericht v. k. k. Krankenh. zu Wien 1874 u. 1875

Hebra, H. v., Vierteljahrsschr. f. Derm. 1875.

Kaposi, Ucber Mykosis fungoides, Wiener med. Wochenschr. 1887.

Köbner, Klin. u. experim. Mittheil., Erlangen 1864, D. med. Wochenschr. 1886 u. Fortschr. der Med. 1V 1886.

Ledermann, Mykosis fungoides, Arch. f. Dermat. XXI 1889. Neisser, v. Ziemssen's Handb. XIV.

Rindfleisch, D. med. Wochenschr. 1885 Nr. 15.

Literatur über Dermatitis papillomatosa capillitii.

Baker, Trans. of the Path. Soc. of London 1882.

Hebra, H. v., l. c.

Kohn, Arch. f. Derm. 1869.

Verité, A., Acad. de méd. 1882 9. Mai.

Literatur über Nabelgranulome.

Küster, v. Langenbeck's Arch. XVI.

Küstner, Virch. Arch. 69. Bd.

Weber, Beitr. zur path. Anat. der Neugeb. III.

§ 162. Die Tuberculose der Haut hat bis vor Kurzem als eine seltene Erkrankung gegolten. Durch den Nachweis, dass der Lupus (Fig. 212) und die sogen. Leichenwarze ebenfalls in das Gebiet der Tuberculose gehören, ist die Hauttuberculose unter die häufigen Krankheiten gerückt worden.

Die Tuberculose der Haut kann zunächst in Form von oberflächlichen Geschwüren auftreten, welche am häufigsten in der Nachbarschaft von Ostien, die mit Schleimhaut bekleidet sind, also am Kopfe und in der Geschlechts- und Analgegend, seltener an anderen Körpertheilen ihren Sitz haben. Die Geschwüre sind rundlich oder oval, ihre Ränder leicht infiltrirt, buchtig, und der Grund sowie die Umgebung lassen zuweilen knötchenförmige Granulationsherde erkennen.

Bei einer zweiten Form der Tuberculose, die mit oder ohne Geschwürsbildung verlaufen kann und die in ihrer Erscheinungsweise sehr jener Tuberculoseform sich nähert, welche man als Lupus tuberosus und hypertrophicus beschrieben hat, treten in der Haut und im subcutanen Bindegewebe Tuberkel und Tuberkelgruppen auf, welche weiterhin zur Bildung käsiger und breitg erweichter Einlagerungen führen, zwischen denen das Cutisgewebe zellig infiltrirt oder hyperplasirt ist. Diese Form kommt namentlich an den Extremitäten vor und führt im Verlaufe von Jahren zu knotenförmigen papillösen und diffusen Verdickungen, die sich über grössere Gebiete, z. B. den ganzen Unterschenkel erstrecken können und meist mit einem Rauhwerden der

Oberfläche sowie mit Schuppen-, Geschwürs- und Borkenbildungen verbunden sind. Die Affection kann als rein locales Leiden auftreten, so dass man annehmen darf, dass die Infection von kleinen Hautwunden ausgegangen ist.

Eine dritte Form, die früher als Scrofuloderma bezeichnet wurde, tritt in circumscripten vereinzelten knotigen Granulationsherden auf, die ihren Sitz hauptsächlich im subcutanen Bindegewebe haben, eine Schwellung und bläuliche Färbung der Haut veranlassen, dann

durchbrechen, dünne gelbweisse Flüssigkeit entleeren und Geschwüre mit unterminirten lividen Rändern und mit einem von dünnen Granulationen und nekrotischen Massen bedeckten Grund hinterlassen. Diese Form kommt namentlich als Theilerscheinung einer über verschiedene Organe ausgebreiteten chronischen Tuberculose (Scrofulose) bei Kindern vor, und die Tuberkeleruption sowie die Verkäsung und der Zerfall gehen oft von Lymphdrüsen aus. Der Sitz ist am häufigsten das Gesicht, der Hals und der Nacken.

Die als Lupus vulgaris bezeichnete Hauttuberculose ist eine primäre, in einem Herde, selten in mehreren Herden auftretende Erkrankung der Haut, welche von Tuberculose anderer Organe begleitet oder gefolgt sein



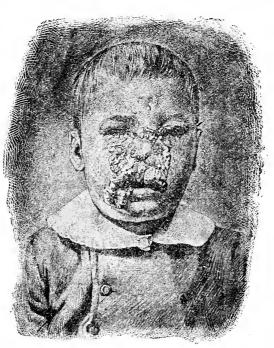

Fig. 212. Lupus hypertrophicus des Gesichtes (nach einer von DEMME in Bern erhaltenen Photographie).

kann, welche ferner namentlich bei Kindern von 3-10 Jahren auftritt und meist im Gesicht (Fig. 212) oder an den Extremitäten, selten am Stamme beginnt.

Der Process ist wesentlich durch Bildung gefässhaltiger und gefässloser und dann typischen Tuberkeln oft durchaus gleichsehender bacillenhaltiger Granulationsknötchen (Fig. 213 de) charakterisirt. Die Knötchen können zerfallen und durch Resorption wieder verschwinden, doch brechen die subepithelial gelegenen Erweichungsherde oft durch die epidermoidale Decke durch (g), so dass Eiter secernirende Geschwüre entstehen, die sich mit Borken bedecken. Nicht selten stellen sich zwischen den Knötchen diffuse Infiltrationen sowie Bindegewebshyperplasie ein, oder es entwickeln sich mächtige über die Hautoberfläche prominirende Granulationswucherungen. Durch das Eindringen von Epithelzapfen zwischen die wuchernden Granulationen (h) entstehen zuweilen krebsähnliche Bildungen.

Im Beginn oder bei dem Fortschreiten der Erkrankung, welches Ziegler, Lehrb. d. spec. path. Anat. 6. Aufl. 28

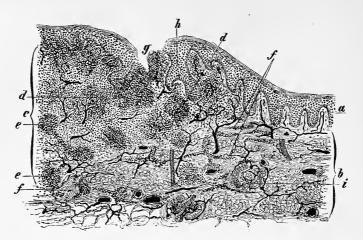

Fig. 213. Lupus vulgaris. a Normale Epidermis. b Normale Cutis mit Schweissdrüsen i. c Gewebe der lupösen Neubildung. d Blutgefässhaltige Knötchen innerhalb eines diffusen Infiltrates. e Knötchen ohne Gefässe. f Zellzüge. g Geschwür. h Gewuchertes Epithel. Karminpräparat. Vergr. 25.

von einem Ausgangspunkt aus in radiärer Richtung erfolgt, bilden sich über den Cutistuberkeln meist rothe und gelbbraune, glatte oder schuppende Flecken (Lupus maculosus), die bei Druck mit dem Sondenknopf leicht einbrechen (Neisser). Liegen die Herde nahe beisammen, so bilden sie braunrothe oder braungelbe Flecken, die späterhin durch Resorption der Knötchen im Centrum sich vertiefen und gleichzeitig zufolge des Verlustes der Papillen glatt werden, während die Epitheldecke rissig wird und sich abblättert (L. exfoliativus). Durch Gewebszerfall können weiterhin mit Eiter und Borken belegte Geschwüre entstehen (L. exulcerans), oder es können im Centrum eines Lupusherdes strahlige glatte Narben sich bilden, während an der Peripherie der Process weiterschreitet (L. serpiginosus). Es können sich ferner sowohl unter dem Epithel als in Geschwüren papillöse (L. framboesioides, papillaris, verrucosus) oder knotige Wucherungen (L. tuberosus, nodosus, hypertrophicus, tumidus) erheben, die mit Borken oder Epithelschuppen bedeckt sind.

Durch alle die genannten Processe pflegen im Laufe von Jahren sehr weitgehende Zerstörungen herbeigeführt zu werden, welche z. B. das Gesicht (Fig. 212) in hohem Maasse verunstalten. Nase, Lippen und Augenlider können grossentheils zerstört und durch Narbenbildung verzerrt werden. An den Extremitäten bilden sich nicht selten der erworbenen Elephantiasis ähnliche Verdickungen, welche theils aus neugebildetem Bindegewebe, theils aus Granulationsknötchen und nekrotischen Herden sich zusammensetzen und meist mit knotigen, braunen, zum Theil auch mit papillösen, nässenden und mit Epithelschuppen

und Borken bedeckten Wucherungen besetzt sind.

Die als Leichenwarze bezeichnete Hauttuberculose kommt am häufigsten bei Anatomen und Anatomiedienern zur Beobachtung und tritt in Form von warzigen Bildungen auf, die ihre Entstehung einer entzündlichen durch Tuberkel charakterisirten Wucherung des Papillarkörpers, die gleichzeitig auch zu einer Hypertrophie der Epidermis führen kann, verdaukt. Sie ist eine Tuberculose, die von Verletzungen

ihren Ausgang nimmt, sich sonach andern Formen der Verletzungstuberculosen, die in der Haut und dem subcutanen Gewebe gelegentlich zur Beobachtung kommen, anschliesst. Durch gleichzeitige oder secundär eintretende Infection mit Eiterkokken können sich pustulöse Hautaffectionen oder auch tiefer greifende Hautentzündungen und Lymphangoitiden entwickeln, die eine Mischform zwischen eiterigen und tuberculösen Erkrankungen darstellen.

Literatur über Hauttuberculose.

Baumgarten, Arch. d. Heilk. XV.

Bender, Bez. des Lupus vulg. zur Tuberculose, D. med. Wochenschr. 1886.

Bizzozero, Giorn. della R. Acad. di Med. 1874.

Block, Aetiol. und Pathogenese d. L. vulg., Vierteljahrsschr. f. Derm. und Syph. XIII 1886.

Brodowski, Virch. Arch. 63. Bd. Chiari, Wien. med. Jahrb. 1877.

Coyne, Arch. de phys. 1871-72.

Demme, Bacillen in lupösen Herden, Berl. klin. Wochenschr. 1883, und Ueber tuberculöse Ekzeme, XX. u. XXI. Jahresber. d. Jenner'schen Kinderspitals Bern 1883 u. 1884.

Doutrelepont, Aetiologie des Lupus vulgaris, Compt. rend. der VIII. Sitz. d. internat. med. Congr. in Kopenhagen 1884, und Lupus und Hauttuberculose, Dtsch. med. Wochenschr.

Duhring, Diseases of the skin, III 1882.

Finger, Lupus und Tuberculose, zusammenfassende Darstellung, Centralbl. f. Bakt. II 1887, und Ueber die sog. Leichenwarze und ihre Stellung zum Lupus und zur Tuberculose, Dtsch. med. Wochenschr. 1888 p. 85.

Friedländer, Samml. klin. Vorträge v. Volkmann Nr. 64, 1874.

Griffini, Giorn. Ital. Vol. IX.

Hall, Tuberculose d. Haut, I.-D. Bonn 1879.

Hanot, Tuberculose cutanée, Arch. de phys. VII 1886.

v. Harlingen, Arch. of Derm. 1879. Jarisch und Chiari, Vierteljahrsschr. f. Derm. u. Syph. 1879.

Karg, Tuberkelbacillen in einem sog. Leichentuberkel, Centralbl. f. Chir. 1885,

de Magny, Contrib. à l'étude de l'inoculation tuberculeuse chez l'homme, Paris 1886. Mangelsdorf, Ueber die elephantiastischen Formen des Lupus an den Extremitäten, Greifswald 1885.

Mögling, Ueber chirurg. Tuberculosen, Tübingen 1884.

Morel-Lavallée, Scrofulo-tuberculose de la peau, Ét. expér. et clin. s. l. tub. publ. par Verneuil II, Paris 1888.

Neisser, v. Ziemssen's Handb. XIV.

Pfeiffer und Pagenstecher, Bacillen in lupösen Herden, Berl. klin. Wochenschr. 1883.

Pick, Ueber tuberculöse Hautkrankheiten, Prager med. Wochenschr. 1889.

Riehl, Wiener med. Wochenschrift 1881, und Tuberkelbacillen in einem sog. Leichentuberkel, Centralbl. f. Chir. 1885.

Richl und Paltauf, Ueber Tuberculosis verrucosa cutis, Vierteljahrsschr. f. Derm. und Syph. AIV 1886.

Soloweitschik, Arch. f. Derm. u. Syph. I 1880.

Vidal, Annal. d. dermat. XX 1882.

§ 163. Die Initialmanifestation der Syphilis in der Haut, welche 10 bis 30 Tage nach stattgehabter Infection auftritt, ist durch die Bildung eines scharf begrenzten, derb sich anfühlenden Infiltrationsherdes charakterisirt, innerhalb welches das Gewebe von zahlreichen kleinen Rundzellen (Fig. 214 a), zuweilen auch von grossen epitheloiden Zellen (b) und mehrkernigen Riesenzellen (c) durchsetzt ist, und welcher als syphilitische Initialsklerose oder auch als Hunter'sche Induration, oder als syphilitische Induration bezeichnet wird.

Zuweilen bildet die Initialsklerose eine Papel, über welcher sich das Epithel nach einiger Zeit abschuppt, häufiger hat sie eine flächenhafte, einem Pergamentblättchen ahnliche oder aber eine kugelige oder bohnenförmige oder auch cylindrische Gestaltung. Nach einigen Wochen kann sich die Sklerose mit oder ohne Hinterlassung lange bestehender narbiger Verhärtung wieder zurückbilden, häufiger kommt es indessen zu einer Abschülferung des Epithels, sowie zu einem Zerfall der oberflächlichen Lagen des Corium, so



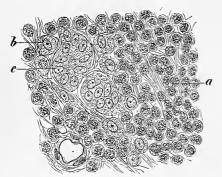

dass sich eine Erosion und weiterhin ein Geschwür bildet, welches als exulcerirte Sklerose oder als harter Schanker bezeichnet wird. In seltenen Fällen entsteht auch ein Bläschen, das späterhin platzt und eine ulcerirende Fläche hinterlässt.

Fig. 214. Schnitt aus einer syphilitischen Initialsklerose. a Rundzelleninfiltration. b Grössere einkernige, c vielkernige Bildungszellen. Vergr. 350. Alaunkarminpräparat.

Die Grösse des auf dem verhärteten Grunde sitzenden Geschwüres ist in den einzelnen Fällen verschieden und hängt wesentlich von dem Sitz und von den Einwirkungen der Umgebung ab, welche die Geschwüre oft lädiren und die Entzündung und Ulceration steigern. Die Geschwürsfläche sondert dünnen Eiter, zuweilen auch nekrotisch zerfallende Gewebsfetzen ab. Stärkere Granulationsbildungen erheben sich auf dem Geschwürsboden nur selten, doch treten mitunter papilläre Wucherungen auf, welche als venerische Papillome bezeichnet werden. Bei geeigneter Behandlung heilen die Geschwüre, doch bleiben an den Narben noch

lange Verhärtungen bestehen.

Erscheint die Initialmanifestation in Form einer Papel, so bildet sich ein über die Oberfläche prominirendes schrotkorn- bis erbsengrosses dunkelbläuliches oder blassrothes Knötchen, das weiterhin noch an Grösse zunimmt und dabei bald halbkugelig bleibt, bald mehr der Fläche nach sich ausdehnt und die Oberfläche etwas überragt. An trocken gehaltenen Körpertheilen schülfert sich die Epidermis in Schuppen ab, und die Oberfläche der Papel bedeckt sich mit Krusten, an feuchten Stellen nässt sie. Durch Gewebszerfall bilden sich Geschwüre. Eine Rückbildung erfolgt auch hier durch Resorption des Infiltrates. Als Residuen bleiben pigmentlose Flecken und Narben, zuweilen auch kleine, derbe, blasse, mit der Haut gleichgefärbte Papeln (Lang).

Findet gleichzeitig mit der Uebertragung der Syphilis eine Infection durch das Gift eines venerischen Geschwüres statt, so bildet sich nach ein bis zwei Tagen ein mit einem rothen Hofe umgebenes Knötchen und weiterhin eine Pustel, die, nachdem sie abgestossen, ein unregelmässig gestaltetes, scharfrandiges, mit einem trüben Secret bedecktes

Geschwür hinterlässt.

Die Hautsyphilide, welche nach Verbreitung des Giftes der Syphilis im Körper erscheinen, können sich an sämmtlichen Stellen der Körperoberfläche zeigen, treten aber mit Vorliebe zuerst am Rumpf, später auch im Gesicht und an den Extremitäten auf und bilden am häufigsten Roseolaflecken, Papeln, Pusteln und hoch- und tiefliegende Gummiknoten, seltener Pigmentflecken und Schuppen, die ohne vorausgegangene anderweitige Efflorescenzen erscheinen (LANG).

Die Roscola syphilitica erscheint am häufigsten am Stamm, kann sich aber über die ganze Körperoberfläche ausbreiten und bildet linsenbis nagelgliedgrosse rothe Flecken, welche die Haut etwas überragen (maculo-papuloses Syphilid). Das Gewebe ist innerhalb derselben infiltrirt und die Zellen in Wucherung. Nach ein bis zwei Wochen werden die Flecken schmutzig braun oder grau und verschwinden meist nach drei bis vier Wochen.

Das papulöse Syphilid beginnt seine Entwickelung mit der Bildung stecknadelkopf- bis linsengrosser rother Flecken, innerhalb welcher sich hirsekorn- bis erbsengrosse Papeln von zugespitzter, halbrunder oder flacher Form erheben. Je nach der Grösse unterscheidet man ein kleinpapulöses und ein grosspapulöses Syphilid. Das erstere sieht dem Lichen ruber ähnlich und wird danach auch als Lichen syphiliticus bezeichnet. Das Gewebe ist im Gebiete der Papeln von Exsudat durchsetzt (vergl. Fig. 203 pag. 406) und in Wucherung, und es können sich in letzteren auch Riesenzellen bilden.

Die Papeln, die sich an trockenen Orten entwickeln, sind roth oder blau oder braun, oder nur wenig von der Umgebung verschieden und bedecken sich bei ihrer Rückbildung mit desquamirten Epithelschuppen. Nach ihrem Schwund hinterlassen sie zuweilen braune oder graue Pigmentflecken, die später abblassen und zuweilen alles Pigment verlieren. In einzelnen Fällen entwickeln sich auf den Papeln Bläschen und Pusteln (vesiculöses Syphilid, Herpes syphiliticus, Impetigo syphilitica), die zu Schorfen eintrocknen. An den Plantarflächen der Hände und Füsse bleiben die Papeln meist flach, bedecken sich aber bei ihrer Rückbildung mit reichlichen Epithelschuppen (Psoria-

sis palmaris et plantaris syphilitica).

An Hautstellen, welche vermöge ihrer Lage beständig mehr oder weniger feucht gehalten werden, pflegen die syphilitischen Papeln eine besonders starke Entwickelung zu erfahren, so dass sie grosse beetartige Erhebungen bilden, welche als Condylomata lata oder als platte oder breite Papeln bezeichnet werden. Das im Gewebe steckende Exsudat pflegt bei diesen Papeln meist mehr oder weniger nach der Oberfläche durchzusickern (vergl. Fig. 203 f h, pag. 406), so dass die Oberfläche nässt. Gleichzeitig pflegen die oberflächlichen Epithellagen aufzuquellen (d g) und zu maceriren. Die Papeln sind weich, mehr oder weniger geröthet oder bläulich. Einander nahe liegende Papeln können verschmelzen. Unter Umständen bilden sich durch Gewebszerfall Geschwüre.

Das pustulöse Syphilid entsteht durch eine Eiteransammlung in der Epidermis unter der Hornschicht, sowie durch eine Vereiterung des infiltrirten Gewebes einer Papel. Ist nur das erstere der Fall (Fig. 215 h), so ist nach Abstossung der Pustel der Papillarkörper sichtbar, dessen Gewebe von Exsudat durchsetzt oder in ein wucherndes

Gewebe (Fig. 215 i) umgewandelt ist.

Bei Zerfall des Papillarkörpers und des Corium wird nach Abstossung der Pustel oder der durch Vertrocknung entstandenen Borke ein mehr oder minder tiefgreifendes Geschwür sichtbar, das nur mit Hinterlassung einer narbigen Vertiefung heilen kann. In seltenen Fällen erheben sich aus dem Grunde der Geschwüre papillöse Wucherungen, welche als Framboesia syphilitica bezeichnet werden.

Ist eine syphilitische Pustel im Centrum dellig vertieft, so nennt man sie auch wohl Variola syphilitica, gruppirt sie sich um

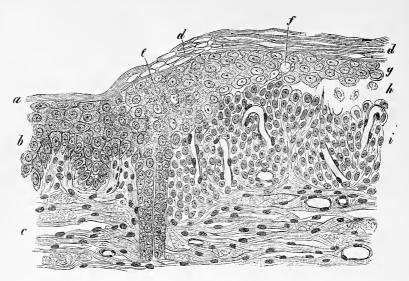

Fig. 215. Pustulöses Syphilid (Pemphigus) von einem Neugeborenen n. Durchschnitt durch die Randpartie der Blase. a Normale Hornschicht. b Normale Schleimschicht. c Corium. d Gequollene auseinandergeblätterte Hornschicht. e Gequollene Schleimschicht. f Epithelzellen mit Vacuolen. g Rest der Schleimschicht, durch den Blaseninhalt comprimit. h Blase durch die Zerstörung der tieferen Lagen der Schleimschicht entstanden. i Aus der Cutis sich erhebende Wucherungen. Hämatoxylinpräp. Vergr. 200.

einen Haarfollikel, Akne syphilitica. Grosse Pusteln werden oft als Pemphigus syphiliticus, noch grössere als Rupia syphilitica bezeichnet.

Die kleinen pustulösen Syphilide treten ähnlich wie die papulösen in grosser Verbreitung über den Körper und in verschiedenen Zeiten auf. Die als Rupia bezeichneten, bis zur Grösse eines Thalers heranwachsenden Pusteln gehören den Spätformen der Syphilis an und kommen meist nur vereinzelt vor.

Die Eiterpustel der Rupia pflegt zu einer Borke einzutrocknen, unter welcher die Eiterung weiterschreitet und durch Bildung neuen Eiters, der wieder vertrocknet, die Kruste vergrössert. Bei Heilung bilden sich vertiefte Narben.

Die Gummata der Haut bilden kleine, rundliche oder flache, scharf begrenzte, mattrothe oder bläuliche, der Initialsklerose ähnliche Knoten, die nach längerem Bestand entweder mit Hinterlassung einer atrophischen weissglänzenden narbigen Stelle wieder verschwinden oder aber ulceriren, so dass sich ein gummöses Geschwür mit infiltrirtem Grunde bildet. Bei Abheilung entstehen vertiefte, glänzend weisse, von Pigment umsäumte Narben. Die ulcerirenden Hautknoten treten nicht selten in grosser Zahl auf, und die Ulcerationen können untereinander confluiren. Auf dem Boden der Geschwüre können papilläre Wucherungen (Framboesia syphilitica) entstehen. Durch fortgesetzte Bildung neuer Knoten, die wieder abheilen, können in Monaten und Jahren grosse Hautbezirke occupirt werden. Greift ein Geschwür an einer Stelle weiter um sich, während es an der entgegengesetzten Seite ausheilt, so entsteht ein Ulcus serpiginosum von Nieren- oder Sichelform.

In seltenen Fällen kommen in der Haut auch diffuse gummöse Infiltrationen vor, welche mit Schuppen und Borken belegt sind, da und dort ulceriren und beim Abheilen schwielige Narben hinterlassen.

Die Gummata des Unterhautzellgewebes bilden bohnen- bis faustgrosse Knoten, die nach längerem Bestande erweichen und mit Hinterlassung einer verdünnten eingezogenen Hautstelle wieder durch Resorption verschwinden, mitunter auch theilweise verkäsen und verkreiden oder aber nach aussen durchbrechen, so dass ein Geschwür mit verdickten unterminirten Rändern entsteht, dessen Grund mit nekrotischen Fetzen bedeckt und verhärtet ist. Nach Reinigung des Geschwüres tritt Heilung unter Hinterlassung von Narben ein. In schweren Fällen können die Herde in grösserer Zahl auftreten und umfangreiche und tiefgreifende Zerstörungen herbeiführen. Stirn-, Nacken-, Schulter-blattgegend und Unterschenkel sind Lieblingsstellen für diese Verschwärungen. Die Gummiknoten der Haut entwickeln sich meist in späten Stadien der Syphilis und treten danach selten zugleich mit den papulösen und pustulösen Syphiliden auf.

Literatur über Syphilide der Haut.

Campana, Dei morbi sifilitici e venerei, Genova 1889.

Kaposi, Die Syphilis der Haut und der angrenzenden Schleimhäute, Wien 1873-75. Lang, E, Vorles. üb. Path. u. Ther. d. Syphilis I, Wiesbaden 1884.

Michelson, Ist Lichen syphiliticus das Product einer Mischinfection zwischen Syphilis und Tuberculose? Virch. Arch. 118. Bd. 1889.

Neumann, Neuere Untersuch. üb. d., histol. Veränd. der Hautsyphilide, Vierteljahrsschr. f. Dermat. u. Syphil. 1885.

Tommasoli und Unna, Neue Studien über Syphilide, Dermatol. Studien II. R. 3. Heft, Hamburg 1890.

§ 164. Die Lepra der Haut tritt besonders im Gesicht (Fig. 216), an den Streckseiten der Kniee und der Ellbogen, sowie an den Händen und Füssen (Fig. 217) auf und beginnt mit der Bildung rother Flecken, die entweder mit Hinterlassung von Pigmentflecken wieder verschwinden oder aber zu Knoten und Wülsten von braunrother Farbe (Lepra tuberosa s. tuberculosa s. nodosa) sich erheben. bilden sich auch Blasen. Die Ursache aller dieser Veränderungen sind Bacillenansiedelungen.

Die Knoten bleiben Monate lang unverändert oder vergrössern sich und verschmelzen untereinander, so dass mächtige Wülste (Fig. 216) entstehen (Elephantiasis Graecorum, Facies leontina). Durch äussere Einflüsse kann es zu Geschwürsbildungen (Fig. 217) kommen, welche keine Tendenz zur Heilung zeigen. Neue Knoten treten zuweilen nach erysipelähnlicher Röthung und Schwellung der Haut auf. Bei gleichzeitiger Erkrankung der Nerven treten in der Haut trophische Störungen auf, welche sich durch Bildung weisser und brauner Flecken (L. maculosa und Morphea nigra et alba) auszeichnen. Da die Kranken nach Eintritt von Anästhesie sich häufig verletzen, so bilden sich in späterer Zeit oft Geschwüre, welche in die Tiefe greifen und zu Verlust ganzer Phalangen (Fig. 217) führen können (Lepra mutilans).

Hautstellen, in welchen sich der lepröse Process bereits ausgebildet hat, sind von einem ganzen Netz von Bacillenherden durchzogen, welche in den Lymphspalten und Lymphgefässen liegen. Nach Unna und Touton können die Bacillen auch in die Haarbälge, nach Touton auch in die Schweissdrüsen vordringen und von da an die Oberfläche

der Haut gelangen:



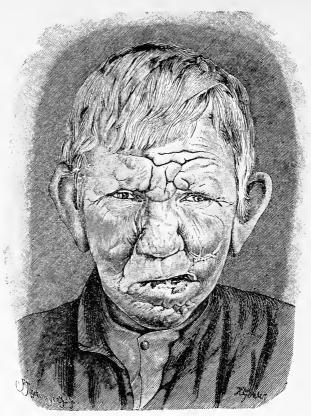

Fig. 216. Leontiasis leprosa (nach G. Münch, Lepra in Südrussland, russisch).

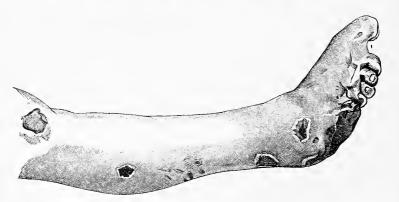

Fig. 217. Lepra ulcerosa des Unterschenkels und des Fusses (nach G. MÜNCH).

Im Gebiete der Bacillenansammlung kommt es weiterhin zur Bildung zelliger oder zellig-fibröser Knoten und Stränge (Fig. 218 d f g h), welche eben die Verdickung der Haut bedingen. Sie entwickeln sich mit besonderer Vorliebe in der Umgebung von Haarbälgen (d), von Schweissdrüsenkanälen (f) und Knäueln (g), doch sind Beziehungen zu

den genannten Gebilden nicht bei allen Strängen und Knoten (h) nachweisbar.

Alle Herde sind bacillenhaltig (i), doch liegen die Bacillen nicht gleichmässig in denselben vertheilt, sondern sind da und dort in grosser Menge angehäuft. Sie sind dabei entweder vereinzelt zwischen die Zellen eingestreut oder bilden kleinere und grössere, solide oder hohle, d. h. im Centrum bacillenfreie Klumpen, welche mit Bacillen gefüllte Zellen darstellen (vergl. § 180 des allg. Theils).



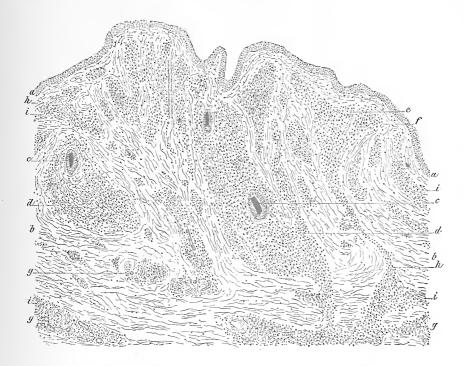

Fig. 218. Schnitt durch einen leprösen Hautknoten. a Epidermis. b Corium. c Haarbälge. d Lepröse Herde in der Umgebung der Haarbälge. e Schweissdrüsenkanäle. f Lepröse Herde in deren Umgebung. g Lepröse Herde in der Umgebung von Schweissdrüsenknäueln. h Lepröse Herde, welche keine Beziehung zu besonderen Hautgebilden erkennen lassen. i Bacillenherde. In Alkohol gebärtetes, mit Fuchsin und Methylenblau behandeltes, in Kanadabalsam eingeschlossenes Präparat. Vergr. 32.

Der Rotz der Haut beginnt, falls die Infection von einer Hautverletzung ausgeht, mit einer entzündlichen Schwellung, welcher bald eine Geschwürsbildung nachfolgt. Die Geschwüre sondern dünnen Eiter ab und haben zerfressene ausgenagte Ränder. Durch Verbreitung der Rotzbacillen auf dem Lymphwege können ausgedehnte erysipelatöse und phlegmonöse Entzündungen, sowie Pusteln und Geschwüre auftreten. Nach eingetretener Blutinfection (Bollinger, Pütz) treten in der Haut rothe Flecken, pockenähnliche Pusteln, mitunter auch grosse pemphigusartige Blasen auf, welche aufbrechen und dickschleimigen, blutigen, oft übelriechenden Eiter entleeren. In anderen Fällen entwickeln sich grössere beulenartige Schwellungen und Abscesse, die nach ihrem Aufbruch unregelmässig gestaltete, tiefgreifende, mit eiterig belegten Rändern ver-

sehene Geschwüre hinterlassen. Unter Umständen sind alle diese Entzündungsprocesse in solcher Zahl über den Körper verbreitet (BOLLIN-

GER), dass kaum ein Theil verschont bleibt.

Die Rotzinfection verläuft bald acut im Laufe von 2 bis 4 Wochen, bald mehr chronisch, d. h. in 2 bis 6 und mehr Monaten, und man kann danach einen acuten und einen chronischen Rotz unterscheiden.

Literaturnachweise über Lepra und über Rotz enthalten die \S 180 und \S 181 des allgemeinen Theils.

§ 165. Die **Hyphomyceten**, welche sich in der Haut des Menschen ansiedeln, bilden theils gegliederte Fäden, theils Conidiensporen (vergl. § 189 und § 190 des allg. Theils).

sporen (vergl. § 189 und § 190 des allg. Theils).

Je nach der Krankheitsform, die man als Effect ihrer Ansiedelung beobachtet, hat man diesen Hyphen- und Conidienhaufen verschiedene

Namen beigelegt.

Die Fäden und die Conidiensporen haben ihren Sitz lediglich in den epidermoidalen Gebilden der Haut, besonders in den Haaren und Haarbälgen. Mit ihren Hyphen dringen sie zwischen die Epithelzellen, lockern deren Zusammenhang und heben sie schliesslich von ihrem Nährboden ab, so dass sie zerfallen und den Pilzen zum Nährboden dienen. In ihrer Umgebung erregen sie Hyperämie und Entzündung und führen damit zur Bildung von Schuppen, Bläschen, Pusteln und Borken. Eine Einwirkung auf den Gesammtorganismus kommt ihnen dagegen nicht zu. Damit die Pilze auf einer Haut haften und sich entwickeln, muss letztere eine gewisse Prädisposition besitzen. Worin dieselbe indessen gelegen ist, lässt sich nicht entscheiden.

Die Mykosen der Haut treten in drei Hauptformen auf, die als

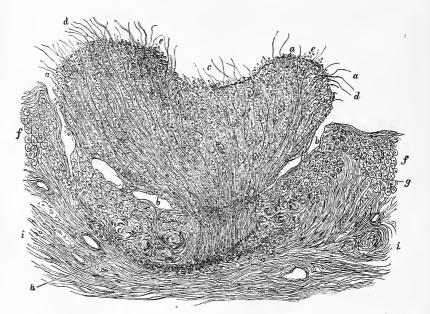

Fig. 219. Favus-Scutulum. a Freier Rand des Scutulum. b Abgestorbene verhornte Schicht. c d Mycelfäden. e Conidien. f Epithel. g Hautpapille. h Zellige Infiltration an der Basis des Scutulum. i Cutis. (Nach Neumann.)

443 Favus.

Favus, Herpes tonsurans und Pityriasis versicolor unterschieden werden.

Favus oder Tinea favosa (Erbgrind) hat seinen Sitz namentlich an dem behaarten Theile der Kopfhaut, seltener an anderen Stellen, z. B. in der Nagelsubstanz.

Der Favus ist charakterisirt durch die Bildung linsen- bis pfenniggrosser schwefelgelber, gedellter und von einem Haar durchbohrter Scheiben, der Favus-seutula.

Nach Kaposi entsteht das Fayus-scutulum als ein kleiner punktförmiger, gelber, von einem Haar durchbohrter, unter der Epidermis gelegener Herd, der in einigen Wochen zu Linsengrösse heranwächst und nun eine schwefelgelbe, gedellte, durch die Oberhaut durchschimmernde Scheibe bildet. Das Scutulum (Fig. 219) besteht aus Pilzfäden

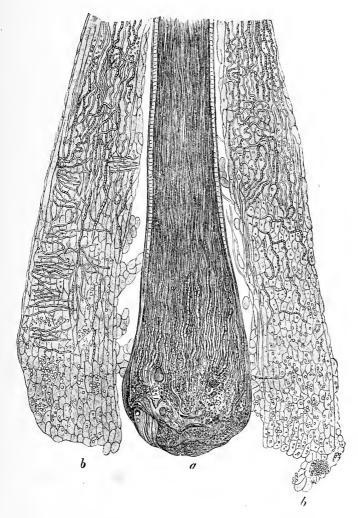

Fig. 220. Favus. a Haarzwiebel und Haarschaft, b Haarwurzelscheiden, von Mycelien und Conidien durchsetzt (nach KAPOSI).

und Conidiensporen und liegt unter der darüber hinwegziehenden Hornschicht der Epidermis (in der Zeichnung fehlt dieselbe) in einer napfförmigen Vertiefung der Haut. Löst man dasselbe während des Lebens ab, so zeigt die Vertiefung eine rothe, nässende Fläche. Der Favuskörper selbst bildet eine weisse, bröckelige Masse, die sich leicht in Wasser zertheilen lässt. Der Pilz, aus dem sie, abgesehen von den vorhandenen Detritusmassen, besteht, wird als Achorion Schoenleinii (von Schönlein 1839 entdeckt) bezeichnet.

Werden die Scutula nicht entfernt, so rücken dieselben zu grösseren Massen zusammen. Wird die Epidermisdecke abgestossen, so tritt die Favusmasse frei zu Tage und trocknet zu gelbweissen, mörtelartigen Massen ein. Die Haare erscheinen glanzlos, wie bestäubt, und lassen sich leicht ausziehen, indem die Pilzmycelien und Conidien sowohl in den Haarschaft und die Haarzwiebel (Fig. 220 a) als auch in die Haarwurzelscheiden (b) eindringen.

Durch die wuchernden Pilzmassen kann nicht nur das Haar zum Ausfallen gebracht werden, sondern es kann unter dem Druck der sich anhäufenden Favusmassen auch die Papille atrophiren. Gleichzeitig stellt sich in der Umgebung der Haarbälge eine mehr oder weniger intensive Entzündung ein, welche einen ekzematösen Charakter anneh-

men kann.

Siedelt sich Achorion im Nagel an (**Onychomykosis favosa**), so bilden sich in demselben schwefelgelbe Einlagerungen oder gleichmässige Verdickungen unter gleichzeitiger Lockerung und käsiger Degeneration des Nagelparenchyms.

Herpes tonsurans wird durch die Fäden und Conidien des Trichophyton tonsurans hervorgerufen. Die Fäden sind lang, schmal und sparsam verzweigt und bilden wenig Conidien und keine scutulösen Haufen, dringen dagegen leicht in den Haarschaft ein und machen die Haare brüchig. Je nachdem der Herpes auf behaarten oder unbehaarten Stellen sich entwickelt, zeigt er auch gewisse Verschiedenheiten.

Herpes tousurans capillitii bildet pfennig- bis thalergrosse kahle Scheiben (Kaposi), die sich wie schlechte Tonsuren darstellen, innerhalb welcher die Haare abgebrochen sind. Der Boden ist glatt oder mit Schüppchen bedeckt, am Rand der Scheibe etwas geröthet. Dringen die Pilzfäden auch in die Haarbälge, so bilden sich Pusteln und Borken. Solche Scheiben können an mehreren Stellen auftreten und sich stetig vergrössern, bis endlich Heilung eintritt.

An nicht behaarten Stellen bildet der Herpes Bläschen, H. tonsvesiculosus, und rothe schuppende Flecken, Scheiben und Kreise, H. tonsvesiculosus. Zuweilen erscheinen an zahlreichen Stellen rothe Flecken, die rasch sich ausdehnen, um ebenso rasch wieder abzuheilen.

Bei Herp. tons. squamosus findet sich der Pilz zwischen den obersten Schichten der kernhaltigen Epidermis, dicht unter der Hornzellenlage (Kaposi).

Gelangt Trichophyton in Nägeln zur Entwickelung, so wird der Nagel trübe, blättert sich auf und wird brüchig, eine Affection, die als Onychomykosis tonsurans bezeichnet wird.

Sykosis parasitaria entsteht dadurch, dass die Pilzentwickelung mit einer stärkeren Entzündung der behaarten Haut einhergeht. Es kommt zu Infiltration und Eiterung, d. h. zur Bildung von Pusteln, Abscessen und papillären Wucherungen. Nach Kaposi soll auch das **Ekzema marginatum**, ein Exanthem, welches namentlich an solchen Stellen auftritt, wo zwei Hautflächen einander berühren und die Haut durch Schweiss macerirt wird und das durch Bildung von Bläschen und Borken, welche an der Peripherie einer pigmentirten Fläche sitzen, gekennzeichnet ist, durch Trichophyton tonsurans bedingt sein. Nach Anderen (Pick, v. Hebra) sind die in den Efflorescenzen enthaltenen Pilzelemente kleiner und werden daher als Microsporon minutissimum bezeichnet. Nach H. v. Hebra soll die Impetigo contagiosa (§ 150) durch Trichophyton tonsurans verursacht werden können.

Pityriasis versicolor s. Dermatomykosis furfuracea erscheint (Kaposi) in Form von blassgelben oder gelbbraunen bis dunkelbraunen und braunrothen Punkten, linsen- bis flachhandgrossen und über grosse Hautstrecken gleichmässig ausgebreiteten, bald glatten, glänzenden, bald matten, schilfernden Flecken von unregelmässiger Gestalt. Sie finden sich vorwiegend am Stamme, am Halse und an den Beugeflächen der Extremitäten, niemals an den Händen oder den Füssen oder im Gesicht. Die abgekratzte Epidermis enthält Mycelien und Conidien des Pilzes, den man als Microsporon furfur bezeichnet. Derselbe wächst nicht in die Follikel oder in die Haare hinein.

Als Erythrasma hat v. Bärensprung (Annal. d. Charité X 1862) eine auf Leisten- und Achselgegend beschränkte Hautaffection beschrieben, welche in Form rundlicher, scharf begrenzter, rothbrauner oder blassrothgelber Flecken auftritt, welche sich mit trockenen, kleienförmigen Schüppchen bedecken. Die Schuppen enthalten sehr blasse, starre, schmale, einund mehrgliedrige Fäden ohne Verzweigung sowie kleine Stäbchen und Körnerhaufen (Weyl, v. Ziemssen's Handb. XIV).

Als Pityriasis rosea (GIBERT) oder Pityriasis maculata und circinnata (BAZIN) wird eine Erkrankungsform der Haut beschrieben, welche dem Herpes tonsurans sehr ähnlich ist, und, wie es scheint, zum Theil durch eine Hyphomycete hervorgerufen wird. Nach BEHREND (Berliner klin. Wochenschr. 1881 N. 38 u. 39 und 1882 N. 34), welcher für die Affection den Namen Roseola furfuracea herpetiformis vorschlägt, ist die Erkrankung charakterisirt durch das Auftreten stecknadelkopf- bis erbsen- und bohnengrosser prominirender Flecken von rosarother Farbe, die mit staubähnlichen Epidermisschüppchen bedeckt sind. Sie treten am häufigsten am Halse auf und verbreiten sich von da rasch über den Körper, lassen indessen den Kopf, die Hände und die Füsse frei. Die Flecken schwinden schon nach 2—3 Tagen wieder. In einem Theil der Fälle enthalten die Schuppen Sporen und feine Mycelfäden.

Balzer (Arch. de phys. 1883) fand in einem Falle von Herpes circinnatus, welcher sich dadurch auszeichnete, dass die Haare nicht in Mitleidenschaft gezogen waren, Pilzelemente, die grösser waren als bei Trichophyton tonsurans. Als Dermatomycosis diffusa flexorum hat v. Hebra (Wiener med. Blätter 1881, u. Die krankh. Veränd. d. Hant, Braunschweig 1884) eine eigenthümliche juckende Dermatomykose beschrieben, welche am Halse, am Ellenbogen und der Kniekehle vorkommt und durch Pilzelemente, welche denjenigen der Pityriasis versicolor gleichen, hervorgerufen wird. Es bilden sich bei derselben linsengrosse, graugelbliche, flach papulöse Erhabenheiten, die an ihrer Oberfläche glänzen und entweder in Nestern beisammenliegen oder streifenförmig aneinandergereiht sind. Durch Kratzen bilden sich weiterhin Ekzeme.

Ueber die Mikrophyten, welche auf normaler Haut vorkommen, machen Bizzozero (Virch. Arch. 84. Bd.) und Bordoni-Uffreduzzi (Fortschr. d. Med. IV 1886) Mittheilungen.

§ 166. Die thierischen Parasiten, welche auf und in der Haut vorkommen, sind bereits im allgemeinen Theil aufgeführt und ihre Wirkung auf die Haut beschrieben worden. Eine besondere Besprechung erheischt nur die Krätze, Scabies, welche durch das Eindringen des Acarus scabiei (vergl. d. allg. Th. § 191) in die Epidermis hervorgerufen wird.

Die Milbe dringt an irgend einer Stelle in die Hornschicht ein, durchsetzt dieselbe in schräger Richtung und gelangt so in das Rete Malpighii, sogar bis in die Nähe des Papillarkörpers. Wird sie durch nachrückendes Epithel emporgehoben, so gräbt sie sich von neuem in die Tiefe und bildet so schräg durch die Haut ziehende Gänge von unregelmässig zackig-bogenförmigem Verlauf, welche die Länge von 1—2 cm erreichen. Die Milbe sitzt am Ende des Ganges (Fig. 221 d), in welchem sie bei ihrem Vordringen Excremente (f) in Form gelber,



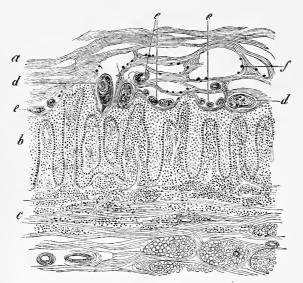

brauner und schwarzer Kügelchen und Körner hinterlässt. Die Weibchen legen in den Gängen ihre Eier ab, so dass man in denselben junge Milben (e) in den verschiedensten Entwickelungsstadien vorfindet.

Fig. 221. Scabies. a
Hornschicht der Epidermis,
von zahlreichen Milbengängen durchsetzt. b Schleimschicht und mächtig vergrösserter, zellig infiltrirter Papillarkörper. c Zellig infiltrirte Cutis. d Durchschnitt
durch eine ausgewachsene
Krätzmilbe. e Eier und Em-

bryonen verschiedener Grösse. f Koth. Karminpräparat. Vergr. 20.

In Folge des Reizes, den die Milbe ausübt, sowie auch in Folge des durch das Jucken veranlassten Kratzens kommt es zu ekzematösen Entzündungen, zur Bildung von Pusteln und Bläschen. Auch unter der Krätzmilbe kann sich Eiter ansammeln.

Bei langer Dauer des Processes kann die Haut sehr erhebliche Veränderungen erleiden. Die dicht von Milbengängen durchsetzte Hornschicht der Epidermis (a) wird hypertrophisch. Die Cutis bleibt zellig infiltrirt (c) und verdickt sich, und die Papillen (b) wachsen nicht unbedeutend in die Länge.

VI. Erworbene entzündliche Hypertrophieen der Haut.

§ 167. Die in den letzten Paragraphen abgehandelten Entzündungsprocesse haben im Allgemeinen das Gemeinsame, dass die Gewebebildung nur eine untergeordnete Rolle spielt und sich im Grossen und Ganzen darauf beschränkt, allfällig durch die Entzündung verloren gegangene Theile wieder zu ersetzen. Selbst die Granulationen bildenden Entzündungen pflegen entweder mit narbiger Atrophie oder mit Gewebszerfall und Geschwürsbildung zu enden.

Es ist indessen dies nicht durchgehends der Fall, sondern es kommt unter verschiedenen Verhältnissen vor, dass im Anschluss an chronische Entzündungsprocesse eine **Hyperplasie des Gewebes** auftritt, und es kann dieselbe sowohl die epithelialen als die bindegewebigen Theile der

Haut betreffen.

Wird eine Hautstelle häufig auf mechanische Weise lädirt und stellen sich in Folge dessen wiederholt Hyperämieen und leichte Entzündungen ein, so kann die Epidermis im Laufe der Zeit hypertrophiren. Betrifft diese Hypertrophie hauptsächlich die Hornschicht der Epidermis, und bilden sich dabei flache hornartige Verdickungen, so bezeichnet man dieselben als Schwielen (Callositas, Tyloma). Sie entwickeln sich

am häufigsten an Händen und Füssen.

Nehmen die schwieligen Verdickungen der Hornschicht der Epidermis zu und dringen sie dabei auch nach der Tiefe vor, so dass sie auf den Papillarkörper drücken, denselben verdrängen und zur Atrophie bringen, so bezeichnet man die veränderte Stelle als einen **Leichdorn** oder ein **Hühnerauge** (Clavus). Zufolge des starken Reizes, welchen die verdickte Hornschicht namentlich bei äusserem Druck auf den Papillarkörper ausübt, besteht in letzterem eine mehr oder minder intensive Entzündung, die sich oft in erheblicher Röthung und Schwellung des Gewebes äussert und unter Umständen sogar in Eiterung ihren Ausgang nimmt.

Bildet an irgend einer Stelle der Haut die hypertrophirende Hornschicht der Epidermis statt scheibenförmiger Verdickungen Thierhörnern ähnliche oder krallenartige Erhebungen (Fig. 222 und 223), so bezeichnet man diese Hypertrophie als ein Hauthorn, Cornu eutaneum.



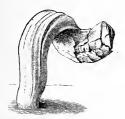

Fig. 222.



Fig. 223.

Fig. 222. Abgetragenes Cornu cutaneum vom Handrücken. Natürl. Grösse. Fig. 223. Abgetragenes Cornu cutaneum vom Arm. Natürl. Grösse.

Dasselbe kann nicht unerhebliche Grössen erreichen; an seiner Basis sind meist einige Hautpapillen hypertrophisch und mehr oder weniger verlängert. Sie entstehen bald auf anscheinend normaler Haut, ohne äussere

Veranlassung, bald auch wieder in Narben oder in Atheromen oder auf Geschwülsten.

Besteht an irgend einer Stelle der Haut ein chronischer Reizzustand, so kann sich eine locale Hypertrophie des Papillarkörpers ausbilden, bei welcher die einzelnen Papillen in die Länge wachsen (Fi-



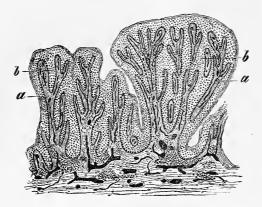

gur 224 a) und häufig zugleich sich verzweigen. Es entstehen danach Bildungen, welche man als entzündlich fibröse Papillome bezeichnen kann. Meist werden sie spitze Condylome oder Condylomata acuminata genannt.

Fig. 224. Condyloma acuminatum. a Vergrösserte und verzweigte Papillen. b Epidermis. Injectionspräparat mit Hämatoxylin gefärbt. Vergr. 20.

Sie kommen besonders häufig an den äusseren Geschlechtstheilen und in der Umgebung des Anus vor und entwickeln sich hier in Folge chronischer Reizzustände, welche durch Entzündungen der Harnröhre oder durch schankröse Geschwüre und durch Zersetzungen des Präputialsecretes etc. unterhalten werden. Anfänglich nur kleine papillöse Erhebungen bildend, können sie allmählich zu bedeutender Grösse heranwachsen, so dass sie schliesslich blumenkohlartige derbe, zumeist weiss aussehende Gewächse von der Grösse einer Walnuss, ja sogar eines Apfels bilden. Dabei pflegt mit dem Wachsthum auch die Verzweigung der Papillen zuzunehmen. Die vergrösserten Papillen (a) bestehen aus gefässhaltigem Bindegewebe, doch enthalten sie meist mehr oder weniger zahlreiche Rundzellen, und auch der Boden, auf dem sie stehen, ist zellig infiltrirt und in Wucherung. Häufig findet sich in ihrer Umgebung auch eine Lymphangoitis, kenntlich an einer meist in Herden auftretenden Anhäufung von Rundzellen theils im Innern, theils in der Umgebung der abführenden Lymphgefässe.

Das Epithel (b) ist über den hyperplastischen Papillen verdickt und gleicht einen Theil der durch die Verzweigung der Papillen bedingten Unebenheiten aus, doch betrifft dies nur die kleinen Zweige, so dass der papillöse Bau des Gewächses schon makroskopisch erkenn-

bar bleibt.

Entzündliche fibröse Papillome und papillöse Granulome (§ 161) sind Bildungen, welche histogenetisch und ätiologisch einander nahe stehen und auch nicht streng von einander geschieden werden können.

§ 168. Als erworbene Elephantiasis oder Elephantiasis Arabum oder Pachydermia acquisita bezeichnet man eine über grössere Strecken ausgebreitete hyperplastische Verdickung der Haut und des Unterhautzellgewebes (Fig. 225). Die Veränderung ist die Folge eines chronischen Leidens, das in vielen tropischen und subtropischen Gegenden, wie z. B. in Arabien, Aegypten, in Vorderindien, auf manchen Inseln

des indischen Archipels, in Centralamerika, in Brasilien endemisch auftritt, in Europa dagegen eine sporadisch vorkommende Krankheit bildet.

Sowohl bei der endemisch als bei der sporadisch auftretenden Elephantiasis kann man zwei Hauptgruppen unterscheiden, von denen die eine durch einen Beginn mit Entzündungserscheinungen, häufig auch mit Fieber, die andere durch eine

allmähliche entzündungslose Entwickelung des Leidens charakterisirt ist. Die Entzündungserscheinungen bestehen sowohl bei der epidemischen als bei der sporadischen Form meist in erysipelähnlichen und in lymphangoitischen Processen, welche sich von Zeit zu Zeit wiederholen und schliesslich bleibende Schwellungen hinterlas-Die Aetiologie dieser Erscheinungen ist grösstentheils nicht bekannt. Bei der epidemischen Form hängt der Process in manchen Fällen mit der Invasion der Filaria Bankrofti (vergl. d. allg. Th. § 200), welche mit ihren Embryonen die Lymphgefässe bewohnt und Lymphstauungen und Entzündungen namentlich im Gebiete der äusseren Genitalien, des Oberschenkels und der Bauchhöhle veranlasst, zusammen, doch verursacht nicht jede Invasion der Filaria neben Lymphstauung auch Elephantiasis, und bei der Mehrzahl der untersuchten Fälle von epidemischer Elephantiasis sind Filarien nicht nachgewiesen. Die sporadische, entzündliche Elephantiasis kann, von den erwähnten Formen abgesehen, durch



Fig. 225. Elephantias cruris lymphangiectatica.

die verschiedensten chronischen oder häufig sich wiederholenden Entzündungsprocesse zur Entwickelung gebracht werden, so z. B. durch chronische Ekzeme, Tuberculose der Haut und der an die Haut angrenzenden Knochen, chronische, durch Anwesenheit von Fremdkörpern verursachte Entzündungen, venöse Stauungen und varicöse Geschwüre, Prurigo, syphilitische Periostitis, chronische Entzündungen der Scheide und der Vulva etc. Lymphstauungen, welche durch Drüsenerkrankungen oder durch irgend eine andere Ursache herbeigeführt werden, können die Entstehung der Elephantiasis begünstigen, führen aber an und für sich nicht zu Gewebshyperplasie.

Die Aetiologie der ohne Entzündungserscheinungen sich entwickelnden Elephantiasis ist noch dunkel, doch ist es höchst wahrscheinlich, dass sie zum Theil, auch wenn sie erst mehrere oder zahlreiche Jahre nach der Geburt zu bemerkbarer Grösse heranwächst (Fig. 225), zum Theil auf angeborenen, also in der intrauterinen Entwickelung erworbenen oder ererbten pathologischen Zuständen beruht (vergl. § 169 bis § 172).

Hat die Gewebshyperplasie im Laufe der Jahre eine erhebliche Grösse erreicht (Fig. 225), so können sich noch nachträglich erysipelähnliche Entzündungen zu wiederholten Malen einstellen, ein Beweis, dass das veränderte Gewebe zu Entzündung besonders disponirt ist.

In seltenen Fällen entstehen elephantiastische Wucherungen im An-

schluss an Nervenverletzungen.

Die erworbene Elephantiasis kann an den verschiedensten Stellen vorkommen, tritt aber am häufigsten an den unteren Extremitäten (Fig. 225) und den äusseren Geschlechtstheilen auf. Durch die mächtigen Verdickungen, welche die Haut und das subcutane Bindegewebe erfahren, werden die erkrankten Theile stets mehr oder weniger verunstaltet. Der Unterschenkel wird durch dieselben plump und unförmlich. Reichen die Verdickungen bis auf den Fuss, so geht die Abgrenzung des letzteren gegen den Unterschenkel mehr und mehr verloren, die untere Extremität wird einem Elephantenfusse ähnlich. Befällt die Affection den Hodensack; so wächst derselbe zu einer mächtigen Geschwulstmasse heran, welche ein Gewicht von 50 Kilogramm und mehr erreichen kann.

Elephantiastisch verdickte Hauttheile bestehen bald aus einem dichten, harten, weissen, speckigen, derben (Eleph. dura), bald aus einem weicheren, mehr grauweissen, schlaffen Gewebe (E. mollis). Von der Schnittfläche fliesst meist ziemlich reichliche, mitunter sogar sehr viel Gewebslymphe ab. Im letzteren Falle enthält das Gewebe oft weite,

klaffende Lymphgefässe (E. lymphangiectatica).

Die Blutgefässe sind bald auffallend weit und dickwandig, bald unverändert. Neben der Haut ist auch das subcutane Gewebe, mitunter auch das Bindegewebe der in der Tiefe gelegenen Theile hyperplasirt. Die Oberfläche der Haut ist bald glatt und die Hornschicht nicht verändert (E. glabra), bald ist sie mehr warzig (E. verrucosa) oder knotig (tuberosa) oder mit papillären Wucherungen (E. papillo-Oft ist auch die Hornschicht verdickt und bildet matosa) besetzt. eine zusammenhängende dicke Hornlage oder Schuppen, Platten und Schilder, eine Hyperplasie der Hornschicht, welche man als erworbene Ichthyosis (vergl. § 172) oder als Keratosis bezeichnet.

Die Structur der elephantiastisch verdickten Haut ist kaum in zwei Fällen vollkommen gleich. Bei jenen Formen, die sich in Folge ekzematöser und ulceröser Processe entwickeln, pflegt auch das Gewebe zellreich zu sein und kann stellenweise ganz den Charakter von Granulationsgewebe tragen. Bei tuberculösen Formen (§ 162) enthält das hyperplastische Gewebe auch Tuberkel; oft sind die Lymphgefässe und ihre Umgebung mit Zellen vollgepfropft.

Im Gegensatz dazu gibt es Fälle, in denen das Gewebe zellarm, grobfaserig, derb ist. Es macht den Eindruck, als ob die Fibrillenbündel der Haut nicht vermehrt, sondern nur verdickt wären. Zwischen diesen Extremen stehen zahlreiche Uebergangsformen, bei welchen einerseits der Zellreichtum des Gewebes erheblich variirt, andererseits auch die Grösse der Faserbündel und die Dicke der einzelnen Fäserchen sehr verschieden ist.

Eine sehr eigenthümliche, in ihrer Genese unerklärte Affection (vergl. Erben, Zur Frage über die Aetiologie des Scleroderma, Vierteljahrsschr. f. Dermatol. XV 1888), die bei Erwachsenen vorkommt, ist das Scleroderma, d. h. eine ohne äussere Veranlassung ziemlich rasch auftretende, local beschränkte oder ausgebreitete Verhärtung der Haut, die entweder stationär bleibt oder progressiv weiterschreitet, oder wieder verschwindet, um von neuem aufzutreten und schliesslich einer Atrophie Platz zu machen. Sie kann sowohl am Stamme als im Gesicht und an den Extremitäten auftreten. Die Haut fühlt sich an der betreffenden Stelle bretthart an, wie ein gefrorener Leichnam (Kaposi). Nach den Angaben der Autoren ist an solchen Stellen der Faserfilz der Haut verdickt, das Gewebe stellenweise kleinzellig infiltrirt (Chiari, Vierteljahrsschr. f. Dermatol. und Syph. V). Heller fand in einem Falle von Scleroderma Obliteration des Ductus thoracicus (Deutsch. Arch. f. klin. Med. X 1872).

Als Scleroderma neonatorum bezeichnet man eine Verhärtung des Zellgewebes, welche zuweilen bei Kindern in den ersten Lebensmonaten auftritt und namentlich Unterschenkel und Füsse befällt. Nach Langer (Wiener akad. Sitzungsber. 1881) beruht diese Verhärtung darauf, dass beim Sinken der Körpertemperatur in Collapszuständen das Fett des Panniculus erstarrt. Das Fett von Kindern enthält mehr Palmitin- und Stearinsäure als das der Erwachsenen, dagegen weniger Oelsäure. Es schmilzt daher erst bei 45 °C. Das Fett der Erwachsenen trennt sich bei Zimmertemperatur in 2 Schichten. Die obere flüssige erstarrt bei 0 °C, die untere krümelige wird bei 36 °C flüssig.

Literatur über Elephantiasis acquisita.

Esmarch und Kulenkampff, Die elephantiastischen Formen, Hamburg 1885. Vanlair, Virch. Arch. 52. Bd. Virchow, Die krankhaften Geschwülste I. Volkmann, Beiträge zur Chirurgie.

VII. Nicht entzündliche, zum Theil auf congenitaler Anlage beruhende Hypertrophieen, Muttermäler, Warzen und Geschwülste der Haut.

§ 169. Die Haut und das subcutane Gewebe gehören zu denjenigen Organen des menschlichen Körpers, welche überaus häufig der Sitz localer Missbildungen sind, welche entweder schon bei der Geburt erkennbar sind, oder aber in den Jahren des Wachsthums, selten später sich aus verborgenen Keimen zu sichtbaren Bildungen entwickeln. An dieser pathologischen Entwickelung können sämmtliche Bestandtheile der Haut gleichmässig Theil nehmen, doch gelangen häufig nur einzelne Theile derselben zu einer pathologischen Ausbildung, und demgemäss wechselt auch ihre Erscheinung. Bei einer Gruppe dieser Veränderungen sind namentlich die Epithelien, zum Theil auch der Papillarkörper, bei einer zweiten das Bindegewebe des Corium oder des subcutanen Gewebes oder beider zugleich, bei einer dritten die Lymphgefässe, bei einer vierten die Blutgefässe, bei einer fünften die Nerven, bei einer sechsten mehrere der genannten Gewebe wesentlich betheiligt resp. verändert und pathologisch entwickelt.

In manchen Fällen hat die veränderte Hautstelle an Masse nicht zugenommen, und es ist das normale Gewebe nur durch ein pathologisches substituirt. In anderen Fällen findet im Erkrankungsgebiet eine Volumszunahme statt, und es entstehen dadurch Gewebsbildungen, welche, falls sie umschrieben sind, den Tumoren, falls sie sich über grössere Bezirke verbreiten und dieselben vergrössern und zugleich

verunstalten, der Elephantiasis zugezählt werden.

Ist ein ganzer Körpertheil, z. B. ein Finger oder eine Extremität oder eine Kopfhälfte, abnorm gross, dabei aber von normalem Bau, so bezeichnet man dies als partiellen Riesenwuchs.

Eine scharfe Grenze zwischen allen diesen Bildungen besteht dabei

nicht, sie gehen vielmehr vielfach ineinander über.

Die als Riesenwuchs bezeichnete Veränderung ist meist schon bei der Geburt vorhanden, doch nimmt weiterhin die Grösse des betreffenden Körperabschnittes, theils dem allgemeinen Wachsthum entsprechend, theils in stärkerem Maasse als die übrigen Theile, zu. Bei der als Akromegalie bezeichneten Form des partiellen Riesenwuchses pflegt die abnorme Gewebszunahme erst gegen Ende oder nach Vollendung des Wachsthums einzutreten. Ist innerhalb eines vergrösserten Gliedes ein Gewebe stärker hyperplasirt als das andere, so nähert sich der Riesenwuchs der Elephantiasis und geht schliesslich in dieselbe über. Am häufigsten handelt es sich alsdann um eine abnorme Entwickelung von Bindegewebe oder von Fettgewebe, seltener von Knochengewebe. Die nicht hyperplasirten Theile können atrophisch sein (vergl. § 61 und § 141 des allgem. Theils).

§ 170. Hautmissbildungen, welche wesentlich durch eine pathologische Entwickelung des Lymphgefässsystemes charakterisirt sind, haben ihren Sitz theils im Corium selbst, theils im subcutanen Gewebe und sind bald auf kleinere umschriebene Gebiete beschränkt, bald über grössere Bezirke, z. B. über eine ganze Extremität oder einen grossen Theil derselben ausgebreitet. Sind sie nur geringfügig, so kann ihre Anwesenheit unerkannt bleiben, sind sie bedeutend, so bilden sich umschriebene Gewächse, welche als Lymphangiome, zum Theil auch als Cystenhygrome bezeichnet werden; bedingen sie eine Vergrösserung eines Körperabschnittes, z. B. einer grossen Schamlippe

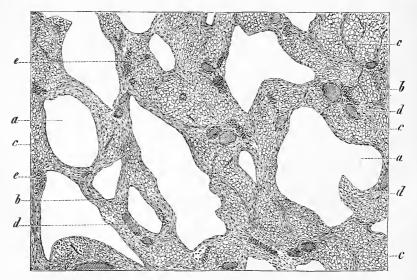

Fig. 226. Lymphangioma cavernosum subcutaneum. a Ektatische Lymphgefässe. b Bindegewebe. c Fettgewebe. d Grössere Blutgefässe. e Zellige Herde. Kanadabalsampräparat mit Alaunkarmin gefärbt. Vergr. 20.

oder eines Unterschenkels, so werden sie der Elephantiasis lymph-

angiectatica zugezählt.

Die Lymphangiome sind, wie bereits im allgemeinen Theile erwähnt wurde, durch die Entwickelung weiter (Fig. 226 a), zum Theil cystisch entarteter Lymphgefässe charakterisirt und haben ihren Sitz entweder im Corium oder im subcutanen Gewebe (Fig. 226) oder in beiden zugleich. Im Unterhautzellgewebe sind namentlich die Fettläppchen (c) der Sitz der ektatischen Lymphgefässe und können schliesslich ganz aus solchen bestehen. Die Lymphe in den Lymphgefässen ist meist klar, doch kommen auch mit milchiger oder auch mit blutiger Flüssigkeit gefüllte Lymphräume vor, letzteres namentlich dann, wenn zugleich auch die Blutgefässe (d) abnorm stark entwickelt sind.

Die Lymphangiome kommen namentlich am Rumpfe, in der Inguinalgegend, an den äusseren Genitalien und an der Wange vor und bilden entweder schon bei der Geburt Anschwellungen, die sich mit dem Wachsthum des Körpers vergrössern, oder wachsen erst später zu erkennbaren Gewächsen heran. Ragen die Lymphangiome bis dicht unter das Epithel, so kann ein Durchbruch derselben und damit Lymphorrhöe

eintreten.

Zuweilen schliesst sich im extrauterinen Leben an die pathologische Entwickelung der Lymphgefässe eine Wucherung des cutanen und des subcutanen Bindegewebes an und es entstehen danach mitunter lymphangiektatische Elephantiasisformen, welche sich über grössere Bezirke, z. B. eine ganze Extremität (Fig. 225), ausbreiten und durch die Bildung eines weichen oder festen, auch späterhin an Lymphgefässen reichen Bindegewebes charakterisirt sind. Secundär sich einstellende Entzündung kann die Gewebswucherung steigern.

Die Angiome (Fig. 227), welche in den verschiedenen, im allgemeinen Theil (§ 100) beschriebenen Formen vorkommen, liegen ebenfalls theils cutan, theils subcutan, sind theils scharf, theils nur undeutlich gegen die Umgebung abgegrenzt und bilden theils lebhaft rothe, theils blaurothe Fleckchen, welche als Naevi vasculosi flammei und N. vasc. vinosi bezeichnet werden. Die cutanen Formen nehmen

bald nur kleine, umschriebene (Fig. 227), bald grössere Flächen der Haut ein und liegen entweder im Niveau der übrigen Haut oder prominiren über dieselbe (Naevus vascul. prominens), so dass sie glatte, weiche Warzen bilden. Die subcutanen Formen (Naevus vas-

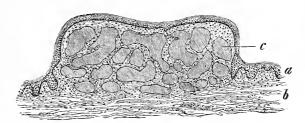

Fig. 227. Angioma cavernosum cutaneu,
m congenitum. a Epidermis. b Corium. c Cavernöse Bluträume. Hämatoxylin
präparat. Vergr. 20.

culosus subcutaneus) bilden mitunter recht umfangreiche, blutreiche Tumoren (Gefässschwamm v. Schuh, cavernöse Blutgeschwulst v. Rokitansky), oder breiten sich wohl auch über grössere Gebiete aus, wobei zugleich das zwischen ihnen gelegene Bindegewebe wuchert. Werden dadurch elephantiastische Verunstaltungen des betreffenden Körpertheiles herbeigeführt, so bezeichnet man den Zustand als Elephantiasis teleangiectatica und E. cavernosa. Sie kommt

besonders am Kopf und am Stamm vor und kann sich mit Lymphangiektasieen combiniren. Reichliche Bindegewebswucherung führt zur Bildung elephantiastischer Hautverdickung, deren teleangiectatischer Charakter mehr und mehr zurücktritt.

Literatur über lymphangiectatische Elephantiasis.

Bryk, v. Langenbeck's Arch. XXIV.

Busch, v. Langenbeck's Arch. XIII.

Esmarch und Kulenkampff, Die elephantiastischen Formen, Hamburg 1885.

Fischer, Mittheil. a. d. chir. Klin., Breslau 1880.

Fischer und Waldeyer, v. Langenbeck's Arch. XII.

Köster, Verhandl. d. phys.-med. Ges. N. F. III.

Langhans, Virch. Arch. 75. Bd.

Neelsen, Berl. klin. Wochenschr. 1882. Quincke, D. Arch. f. klin. Med. XVI. Virchow, Die krankh. Geschwülste I.

Wernher, Die angeb. Cystenhygrome, Giessen 1843.

Literatur über teleangiectatische Elephantiasis.

Esmarch und Kulenkampff, l, c.

Hecker, Die Lepra arabica. Schuh, Pathol. u. Ther. der Pseudoplasmen, Wien 1854.

Schüller, D. Zeitschr. f. Chir. IX.

Schultze, ib. XIII.

Volkmann, Chirurg. Beiträge.

§ 171. Durch Untersuchungen von P. Bruns, Czerny, Gussenbauer, GENERSICH, v. RECKLINGHAUSEN und Anderen ist dargethan, dass verhältnissmässig häufig Geschwülste und elephantiastische Bildungen an der Haut vorkommen, welche von den Nerven der Haut ausgehen, und dass dabei sowohl die Stämme als die feinen Aeste der Hautnerven der Sitz angeborener, späterhin mit der Entwickelung des Körpers zunehmender Entartung sind, welche theils durch eine diffuse, theils durch eine circumscripte fibröse Hyperplasie der bindegewebigen Scheiden der Nerven charakterisirt ist. An den grossen Nerven bilden diese Bindegewebswucherungen cylindrische Verdickungen oder spindelförmige und knotige Anschwellungen, welche die Haut über sich emporheben;



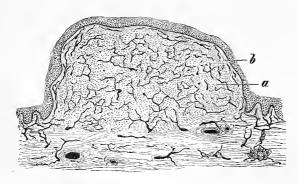

an den feinsten Aesten sitzend, machen sie den Eindruck von fibrösen Tumoren, welche in der Haut verborgen sitzen oder über dieselbe vorragen (Fig. 228 a und Fig. 229).

Fig. 228. Neurofibrom a molluscum. a Fibrom. b Abgeflachter Papillarkörper. Injectionspräparat mit Hämatoxylin gefärbt. Vergr. 20.

Bis zu den Untersuchungen von v. Recklinghausen, welcher ihren Zusammenhang mit Nerven nachwies, sind die Tumoren als Hautgeschwülste beschrieben worden und haben wegen ihrer weichen, schlaffen Beschaffenheit den Namen Fibroma molluscum erhalten.

Die kleinsten dieser Geschwülste sind nur mit dem Mikroskope

nachweisbar (Fig. 231 f); an sie schliessen sich hirsekorn- bis erbsenunh bohnengrosse Knötchen an, und die grössten dieser Bildungen

können die Grösse einer Mannsfaust und mehr erreichen. Kleine Geschwülstchen bestehen aus Spindelzellen und spärlichen feinen Fibrillen, grössere pflegen zellärmer, grobfaseriger und derber zu sein. Die Nerven ziehen entweder durch das Innere der Knoten (Fig. 231 g) oder sind auseinandergedrängt

(vergl. § 135, Fig. 197,

pag. 390).

Die Fibrome, welche nach ihrem Sitz also als Fibromata neurium oder als Neurofibrome bezeichnet werden müssen, treten meist multipel, selten solitär auf, und es kann der Körper mit Hunderten dieser Knoten besetzt sein. Einzelne können schon bei der Geburt erkennbar sein, andere werden erst in der Zeit des Wachsthums sichtbar und nehmen mit dem Wachsthum des Körpers zu. Andere gehen auch ein excessives Wachsthum ein und bilden grosse Tumoren, welche man passend als elephantiastisches Molluscum (Nelaton) bezeichnet.

Sind die feinen Hautäste der Nerven der Sitz von Fibromen, so sind zuweilen gleichzeitig auch die Nerven-

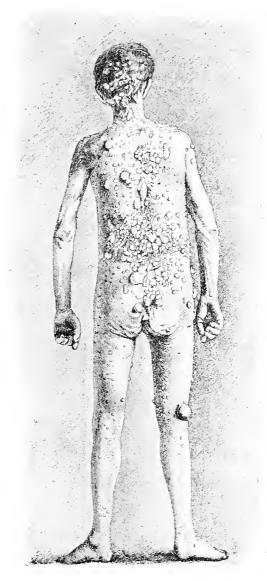

Fig. 229. Multiple Neurofibrome der Haut (nach v. Recklinghausen).

stämme, sowie auch die Nerven anderer Organe entartet, doch fehlt häufig eine Veränderung der letzteren, und die Affection ist auf die Haut beschränkt. Hier kann sie sich über die ganze Körperfläche verbreiten oder sich auf einzelne Nervenbezirke beschränken.

In manchen Fällen kommt es zu einer Entartung eines ganzen

Nervengebietes in der Weise, dass sämmtliche Nervenstämme sich verdicken, wahrscheinlich auch sich vermehren, so dass aus den Nerven ein Convolut cylindrischer und kakteenartiger Stränge verdickter Nerven entsteht, die Ranken oder Geflechte bilden und danach auch den Namen von Rankenneuromen (P. Bruns) und plexiformen Neuromen (Verneuil, vergl. § 135, Fig. 197, pag. 390 und Fig. 199, pag. 392) erhalten haben.

Die Vergrösserung der Tumoren kann wesentlich auf einer Zunahme des Nervengeflechtes beruhen, zuweilen tritt indessen eine hyperplastische Entwickelung des über und zwischen dem Nervengeflecht gelegenen Bindegewebes ein, so dass sich zum Neurofibrom eine mehr oder weniger ausgebreitete Hyperplasie des Corium und des subcutanen Bindegewebes hinzugesellt und die Bildung passend der Elephantiasis neuromatosa zugezählt wird.

Die multiplen Nervenfibrome bilden meist scharf abgegrenzte Geschwülste (Fig. 229), zwischen denen die Haut unverändert ist. Es kommt indessen bei Durchsetzung der Haut mit kleinen Neurofibromen (Fig. 231 ff_1) vor, dass die Wucherung nicht auf die bindegewebigen Scheiden der Nerven beschränkt bleibt, sondern im Laufe der Zeit,

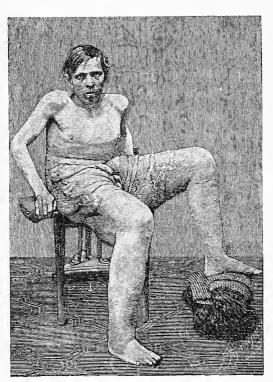

Fig. 230. Elephantiasis femorum neuro-matosa.

höckerig, letzteres dann, wenn im Stratum reticulare (Fig. 231 d_1 e) Wucherungsherde auftreten oder die Papillen (d) sich vergrössern. Die kleinen Neurofibrome der Haut sind sehr zellreich und bilden

während des Wachsthums oder auch erst später, sich auf das zwischen den Fibromen gelegene Gewebe (c) verbreitet und so zu einer diffusen Hyperplasie des Corium (c) und des subcutanen Gewebes und damit ebenfalls zu einer neuromatösen Elephantiasis (Fig. 230) führt. Ist dabei die äussere Schicht der Haut (Fig. 231 b) frei von Neuromen, so fehlen an der Oberfläche der Haut knotige Tumoren vollkommen, und das Gewebe nimmt entweder ganz gleichmässig an Masse zu, oder es bilden sich lappige, faltige, hängende Hauthyperplasieen (Fig. 230), welche als Pachydermatocele (Val. Mott), oder als Elephantiasis mollis (Virchow), oder als Lappenelephantiasis (Volk-MANN) bezeichnet werden.

Die Oberfläche dieser Hautlappen ist bald glatt, bald runzelig oder etwas reticulare (Fig. 231 d_1 e) (d) sich vergrössern. Knoten und Stränge (f) verschiedener Form, welche die Haut in verschiedenen Richtungen durchziehen. Ein Theil derselben begleitet die

Gefässe (f_1) .

Das zwischen den Neuromen gelegene Bindegewebe (c) zeichnet sich gegenüber dem unveränderten Corium (b) durch grösseren Kernreichthum und feinere Faserung aus, ohne indessen den Zellreichthum der Knoten zu erreichen. In der Umgebung der Gefässe, der Haarbälge und der Schweissdrüsenknäuel (i) und -Kanäle kann die Zellwucherung besonders stark entwickelt sein. Die Fettläppchen des subcutanen Gewebes werden durch wucherndes zellreiches Bindegewebe (k) substituirt.

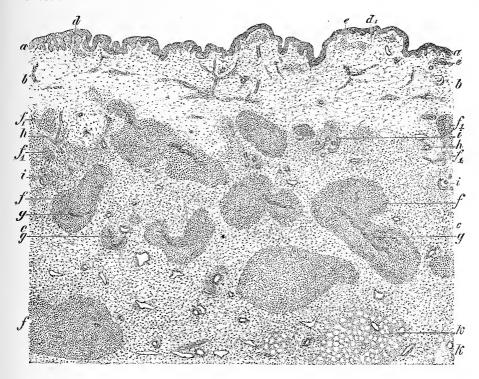

Fig. 231. Neurofibrome der Haut bei Pachydermie (Fig. 230). a Epidermis. b Normales Cutisgewebe. e Hyperplastisches zellreiches Cutisgewebe. d Vergrösserte Hautpapillen. d, Hypertrophie des subpapillären Hautgewebes. e Zellige Herde. f; Fibrome. g Nervenstränge innerhalb der Fibrome. h Gefässe. i Schweissdrüsenknäuel mit gewucherter Umgebung. k Fettläppchen, deren Zellen in Wucherung sind. In Alkohol gehärtetes, in Alaunkarmin gefärbtes, in Kanadabalsam eingeschlossenes Präparat. Vergr. 18.

Neben der neuromatösen, teleangiektatischen und lymphangiektatischen Elephantiasis kommt nach Angabe der Autoren noch eine aus angeborener Grundlage sich entwickelnde Hyperlasie der Haut und des subcutanen Gewebes vor, bei welcher die Veränderung gleichmässig alle Theile betrifft, und ein besonderer Ausgangspunkt der Wucherung nicht nachzuweisen ist. Sie bildet Elephantiasisformen, welche nach ihrer Erscheinung der Lappenelephantiasis oder Pachydermatocele zuzuzählen sind und namentlich am Gesäss, an den Hüften, am Rücken, an den Schläfen und dem Ohr

vorkommen. Ob dabei vielleicht auch nervöse Einflüsse mitspielen, ist nicht sicher zu sagen; v. Recklinghausen hält es für wahrscheinlich, dass sie als neuropathisches Leiden ähnlich dem neuropathischen Pa-

pillom (§ 172) entstehen können.

Neuromatöse Elephantiasis kann gleichzeitig mit teleangiektatischer und lymphangiektatischer Elephantiasis vorkommen. Ebenso tritt Elephantiasis nicht selten gleichzeitig mit Gefäss- und Pigmentnaevi (§ 173) auf, und manche Fälle von Pachydermatocele gehen geradezu aus Naevi hervor, so dass die Oberfläche der Hautlappen das für die Naevi charakteristische Aussehen bietet.

Literatur über Ellephantiasis.

Bruns, P., Virch. Arch. 50. Bd. Czerny, v. Langenbeck's Arch. XVII. Danzel, v. Langenbeck's Arch. II.

Esmarch und Kulenkampff, Die elephantiastischen Formen, Hamburg 1885. Genersich, Virch. Arch. 49. Bd.

Gussenbauer, Prager med. Wochenschr. 1880.

Küster, Berlin. klin. Wochenschr. 1884.

Lahmann, Virch. Arch. 101. Bd.

Nauwerck und Hürthle, Beitr. z path. Anat. v. Ziegler und Nauwerck I 1886. Philippson, Beitrag zur Lehre vom Fibroma molluscum, Virch. Arch. 110. Bd. v. Recklinghausen, Die multiplen Fibrome der Haut, Berlin 1882. Salomon, Charité-Annal. IV 1877.

Virchow, Die krankh. Geschwülste.

Weitere Literatur über neuromatöse Elephantiasis enthält § 135.

§ 172. Als Ichthyosis oder Fischschuppenkrankheit bezeichnet man eine Affection, welche durch die Bildung epidermoidaler Schuppen, Plättchen und Platten oder horniger Warzen charakterisirt ist. ruht auf einer Vegetationsanomalie der Cutis, besonders aber der Epidermis und ist angeboren und hereditär, doch kommen die Erscheinungen meist erst im Verlaufe der ersten Lebensjahre zur vollkommenen Entwickelung. Leloir hat in zwei Fällen Degeneration der Hautnerven der afficirten Theile nachgewiesen und hält die Nervenerkrankung für die Ursache. Ein solcher Zusammenhang wird auch noch dadurch wahrscheinlich gemacht, dass in einzelnen Fällen die Affection auf bestimmte Nervengebiete beschränkt auftritt.

Zu Beginn zeigen sich in der Haut kleine gelb- bis braunrothe, mässig infiltrirte Flecken (Róna), über welchen die Hornschicht trockener und glänzender wird. Nach Ausbildung der Erkrankung ist die Hornschicht der Epidermis mächtig verdickt und bildet ein vielfach zer-klüftetes Lager. Das Rete Malpighii dagegen ist verhältnissmässig schwach entwickelt und geht rasch und unvermittelt in die Horn-

schicht über.

Bei der als Ichthyosis simplex bezeichneten Form ist der Papillarkörper nicht vergrössert. In den allerleichtesten Fällen (Kaposi) ist die Haut nur besät mit kleinen Knötchen, die eine Schuppendecke tragen, unter der ein zusammengerolltes Härchen liegt (Lichen piliaris). Sie findet sich namentlich an den Streckseiten der Extremitäten. Erreicht die Erkrankung einen höheren Grad, so bilden sich linsen- bis pfenniggrosse Schüppchen und Plättchen, die in der Mitte festsitzen und der Haut ein gefeldertes Aussehen geben (Ichth. nitida). Weiterhin kann sich die Haut mit missfarbigen, schmutzigen Epidermisschuppen bedecken.

Gesellt sich zu der Hypertrophie der verhornten Epidermis auch noch eine Hypertrophie des Papillarkörpers, so gewinnt die Oberfläche eine höckerige rauhe Beschaffenheit, es bildet sich eine Ichthyosis hystrix.

Als Ichthyosis congenita (Fig. 232) wird eine während des intrauterinen Lebens entstandene hochgradige Verdickung der Hornschicht der



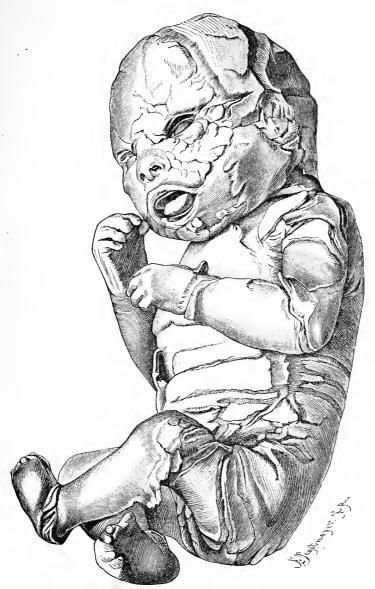

Fig. 232. 1chthyosis congenita.

Epidermis bezeichnet, bei welcher gleichzeitig die Hornschicht, zum Theil auch die tieferen Schichten der Oberhaut vielfach eingerissen sind, so dass die Körperoberfläche mit Platten und Schildern von erheblicher

Dicke bedeckt ist. Die Kinder pflegen dabei in den ersten Tagen nach der Geburt zu Grunde zu gehen. Die Zerklüftung der verhornten Epithellage in einzelne Platten erfolgt wohl dadurch, dass das wachsende Gewebe sie schliesslich da und dort zersprengt.

Nach Beobachtungen von Eulenburg, Amozan und Geber kommt Ichthyosis auch als eine im späteren Leben erworbene Hautkrankheit

vor, und zwar nach Neuritis und nach Nervenverletzungen.

Literatur über Ichthyosis.

Caspari, Ichthyosis congenita, Vierteljahrsschr. f. Derm. und Syph. XIII 1886.

Esoff, Virch. Arch. 69. Bd. v. Hebra, Die krankh. Veränd. der Haut, Braunschweig 1884.

Kyber, Wiener med. Jahrb. 1880.

Lebert, Ueber Keratom, Breslau 1864.

Leloir, Arch. de phys. norm. et pathol. 1881. Neumann, Lehrb. der Hautkrankheiten.

Rona, Ichthyosis im Säuglingsalter, Arch. f. Dermat. XXI 1889.

Schabel, Ichthyosis congenita. Stuttgart 1856.

Unna, Ueb. Keratoma palmare et plantare congen., Vierteljahrsschr. f. Derm. X 1883.

§ 173. In der Haut kommen noch eine ganze Reihe eigenthümlicher Bildungen vor, welche sämmtlich durch die Anwesenheit von Zelln estern und Zellsträngen im Cutisgewebe gekennzeichnet sind.

Meist sind die Bildungen angeboren oder entstehen in der Entwickelungsperiode, nur selten treten sie erst im späteren Leben auf.

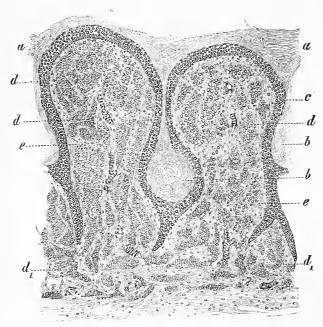

Fig. 233. Durchschnitt durch zwei Papillen einer rauhen harten Warze. a Verdickte Hornschicht der Epidermis. b Epithelperlen. c Rete Malpighii. d Zellnester und Zellstränge in den Papillen, d, im Stratum reticulare. e Bindegewebe. Karminpräp. Vergr. 50.

Die Nester und Stränge (Fig. 233 d) bestehen aus Zellen, welche einen epitheloiden Charakter tragen und grosse helle, ovale, bläschenförmige Kerne besitzen. Die Stränge liegen entweder im Stratum retilare der Cutis oder im Papillarkörper. Sie sind von einander durch gefässhaltiges Bindegewebe (e) getrennt, während innerhalb der Zellstränge selbst Gefässe fehlen. Sind nur wenige Zellhaufen im Gewebe, so bilden sie keine prominirenden Herde, sondern nur Flecken, sind sie reichlicher, so bedingen sie eine Prominenz der Oberfläche und bilden alsdann die Grundlager verschiedener nicht entzündlicher Warzen und prominenter Flecken. Alle diese Bildungen werden am besten als zellige Naevi zusammengefasst.

Die Zellherde und Zellstränge sind meist deutlich von einander getrennt und zeigen theilweise eine regelmässige Anordnung in Säulen, welche zu der Oberfläche senkrecht gerichtet sind. Ist ihre Zahl bedeutend und die Menge des noch vorhandenen fibrösen Gewebes gering, so wird ihre Gruppirung undeutlich, und es hat den Anschein, als ob das Gewebe aus gleichmässig vertheilten, nur von Blutgefässen unter-

brochenen Zellmassen bestehen würde.

Das über ihnen gelegene Epithellager, sowie das zwischen ihnen liegende Bindegewebe enthalten zuweilen gelbes und braunes Pigment, das oft namentlich in der Umgebung der Gefässe liegt. Ebenso können auch die Zellstränge selbst solches enthalten.

Die pigmentirten Herde bilden die anatomische Grundlage jeuer Bildungen, die man als Ephelis, Lentigo, Naevus

pigmentosus und Xanthelasma bezeichnet.

Die Epheliden oder Sommersprossen sind kleine unregelmässig gestaltete bräunliche Hautflecken, welche bei Kindern namentlich im Gesicht auftreten, um später meist wieder zu verschwinden. Sie können sich indessen das ganze Leben hindurch erhalten. Wahrscheinlich sind die Zellnester, welche die Epheliden enthalten, schon vor dem Auftreten des Pigments vorhanden.

Als Lentigo bezeichnet man grössere, scharf umschriebene, dunkelbraune Hautslecken, welche angeboren vorkommen oder in den ersten Lebensjahren sich entwickeln und dann unverändert sich erhalten.

Pigmentmäler oder Naevi pigmentosi nennt man kleine oder grössere, gelbe bis schwarzbraune, angeborene, im Niveau der Haut gelegene oder über dasselbe erhabene Pigmentflecken. Sie enthalten oft Haare, welche stärker entwickelt sind als diejenigen der Umgebung, und werden alsdann als Naevi pilosi bezeichnet.

Stärkere Ausbildung der Zellnester und Stränge in umschriebenen

Stärkere Ausbildung der Zellnester und Stränge in umschriebenen Bezirken führt zur Bildung von Warzen, deren Breitendurchmesser etwa 1—80 mm betragen kann. Haben die Zellhaufen hauptsächlich im

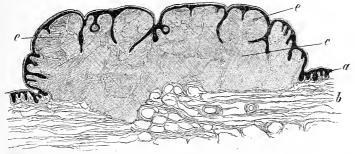

Fig. 234. Durchschnitt durch eine weiche Warze. a Epidermis. b Cutis. c Die in der Cutis, e die in dem Papillarkörper sitzende zellige Neubildung. Anilinbraunpräparat. Vergr. 10.

Stratum reticulare ihren Sitz und greifen sie nur wenig in den Papillarkörper hinein, so ist die Oberfläche der Warze vollkommen glatt. Entwickeln sie sich in letzterem stärker (Fig. 234 e), so wird sie etwas höckerig. Erlangen sie im Papillarkörper ihre stärkste Ausbildung, und verlängern sich die Papillen in erheblichem Maasse, so entstehen papillöse höckerige Warzen (Fig. 233).

Bei den glatten Warzen ist die Epidermis meist nicht verdickt (Fig. 234), die Warze daher weich (Verruca mollis s. carnea, Fleischwarze). Bei den rauhen Warzen ist die Hornschicht der E pidermis meist hypertrophisch (Fig. 233 a), und zwischen den verlängerten Papillen bilden sich geschichtete Epithelperlen (b). dessen wird die Warze hart (Verruca dura).

Als neuropathisches Papillom (Gerhardt) oder Naevus unius lateris (v. Baerensprung) oder Nervennaevus (Th. Simon) werden papilläre warzige Naevi bezeichnet, welche in mehr oder minder grosser Zahl auftreten und in ihrer Verbreitung sich jeweils an das Gebiet eines oder auch mehrerer Hautnerven halten. v. Baerensprung, Ger-HARDT, V. RECKLINGHAUSEN und Andere halten die Excrescenzen für neuropathische Bildungen, und es spricht v. Recklinghausen die Vermuthung aus, dass sie als Folge einer congenitalen Neuritis anzusehen seien, die zu vasomotorischen Störungen führe.

Die verschiedenen Formen der zelligen und der gefässreichen Naevi können gleichzeitig mit elephautiastischen Wucherungen auftreten, und zwar auch unmittelbar über den elephantiastisch verdickten Stellen.

Als Xanthelasma oder Xanthoma bezeichnet man eine eigenthümliche Pigmentirung der Haut, welche in schwefelgelben und bräunlichgelben Flecken auftritt, die entweder im Niveau der übrigen Haut liegen (X. planum) oder in Form von kleinen, zuweilen auch von grösseren Knötchen (X. tuberosum) sich über die Haut erheben. Die Flecken können eine erbliche Familieneigenthümlichkeit bilden und treten am häufigsten an den Augenlidern, seltener über verschiedene Stellen des Körpers verbreitet (X. multiplex) auf. Die Flecken und Knötchen enthalten in einem bindegewebigen Stroma liegende zellige Herde, welche mit den Zellherden der Pigmentnaevi Aehnlichkeit haben, sich von denselben indessen dadurch unterscheiden, dass sie zu einem grossen Theile mit dichtgedrängten Fetttropfen (Touton, Waldeyer, Kaposi u. A.) gefüllt sind. Daneben kommen auch Zellen mit kleinen gelben Pigmentkörnern vor, doch wird nach Touron die eigenthümliche Farbe des Xanthoms nicht durch diese, sondern durch die Fetteinlagerungen bedingt. Die Wucherung geht wahrscheinlich (DE VINCENTIIS, Touton) von den Endothelien der Lymphspalten aus, und man kann die Geschwulst danach als Endothelioma lipomatodes bezeichnen. Von manchen Autoren werden die Zellen den Plasmazellen von Waldeyer oder den Fettbildungszellen von Toldt zugezählt. Zellen sind verschieden gestaltet und sehr verschieden gross, zum Theil mehr- oder vielkernig. Durch starke Zellproduction kann sich die Geschwulst den Sarkomen, durch reichliche Bindegewebsentwickelung den Fibromen nähern und Tumoren bilden, die man als Sarko- und Fibro-Xanthome bezeichnen kann.

> Literatur über zellige Naevi, Warzen und Pigmentflecken der Haut.

Bogoliubsky, Die Pigmentflecken der Haut, I.-D. Bern 1887. Demieville, Ueber Pigmentflecken der Haut, Virch. Arch. 81. Bd. 1880. Mosengeil, v. Langenbeck's Arch. XII.

v. Plauner, Ein Fall von Naevus congenitus mit excessiver Geschwulstbildung, Vierteljahrsschr. f. Derm. u. Syph. XIV 1887.

v. Recklinghausen, Die multiplen Fibrome der Haut, Berlin 1882.

Variot, Note sur les lésions de la peau dans la mélanodermie congénitale, Arch. de phys. X 1887.

Literatur über das neuropathische Papillom.

v. Bärensprung, Naevus unius lateris, Annalen des Charitékrankenh. XI 1863. Esmarch und Kulenkampff, Die elephantiastischen Formen, Hamburg 1885. Haegele, Ein Fall von Papilloma neuropathicum frontis, I.-D. Würzburg 1886. Neumann, Ueber Naevus papillaris (Thomson), Oesterr. Jahrb. f. Pädiatrik II 1877. v. Recklinghausen, Ueber die multiplen Fibrome der Haut, Berlin 1882. Simon, Ueber Nervennaevi, Arch. f. Dermat. IV 1872.

Literatur über Xanthom.

Babés, Arch. de phys. IV 1884.

Ehrmann, Ueber multiple symmetrische Nanthelasmen und Lipome, Beitr. z. klin. Chir. IV, Tübingen 1888.

Geber und Simon, Arch. f. Derm. IV 1872.

Köbner, Xanthoma entwickelt aus Naevus vasculos. pigmentosus, Vierteljahrsschr. f. Derm. XV 1888.

Korach, D. Arch. f. klin. Med. XXXII.

Lehzen und Knauss, Ueber Xanthoma multiplex tuberosum mollusciforme, Virch. Arch. 116. Ed.

Murchison, Trans. of the Path. Soc. 1868.

Poensgen, Virch. Arch. 91. Bd.

Touton, Vierteljahrsschr. f. Derm. u. Syph. 1885. de Vincentiis, Arch. ital. de biol. IV 1883.

Waldeyer, Klin. Monatsbl. f. Augenheilk. 1871.

Wilson, On skin diseases, 1869, und Journ. of cut. Med. 1867.

§ 174. Neben den entzündlichen und aus embryonaler Anlage hervorgehenden geschwulstartigen Hautwucherungen gibt es auch abgegrenzte, meist Warzen bildende Hautverdickungen, bei welchen die verschiedenen Bestandtheile der Haut zunehmen, ohne dabei ihre Structur erheblich zu ändern. Sie treten erst in späteren Lebensjahren auf und kommen am häufigsten in der Gesichtshaut vor, wo sie drusige, höckerige, oft mit Haaren besetzte Hauterhebungen bilden. Auf der Nase bilden sie höckerige, ungleichmässige, gelappte Anschwellungen, die man (v. Hebra) als Rhinophyma bezeichnet. Der Grund der Verdickung liegt wesentlich in einer Zunahme des Bindegewebes und in einer Vergrösserung, einer Hyperplasie und einer cystischen Dilatation der Talg-Zuweilen entwickelt sich auch Fettgewebe in der Cutis. alle diese Processe erheben sich einzelne Theile des Stratum reticulare des Corium mitsammt dem zugehörenden Papillarkörper über das Niveau der Umgebung. Die Epidermis ist bald verdickt, bald unverändert.

Als Epithelioma contagiosum (Molluscum contagiosum, Sebumwarze, endocytisches Condylom) hat man verschiedene Dinge beschrieben, und auch heute noch gehen die Ansichten der Au-

toren über seine Bedeutung auseinander.

Manche, namentlich die Engländer, ebenso auch Hebra und Kaposi bezeichnen als Molluscum contagiosum eine durch Zellanhäufung bedingte Ausdehnung der Talgdrüsen, bei welcher die angehäuften Zellen zum Theil eine eigenthümliche Metamorphose durchmachen. (VIRCHOW, BIZZOZERO, MANFREDI, PERLS, NEISSER) beschreiben als Molluscum eine epitheliale Bildung, die nicht von den Talgdrüsen ausgeht.

Nach den letztgenannten Autoren ist die Bildung als eine hyperplastische gutartige Epithelwucherung anzusehen, welche von den Haarbälgen (VIRCHOW) oder von den interpapillären Theilen des Rete Malpighii (Bizzozero und Manfredi) ihren Ausgang nimmt. Es bilden sich dabei weisse, wachsartig glänzende Knoten von Erbsen- bis Haselnussgrösse, welche meist eine Delle besitzen. Häufig kommen mehrere Knötchen dicht gruppirt beisammen vor. Auf dem Durchschnitt haben dieselben einen lappigen, drüsigen Bau und bestehen aus epithelialen Zellnestern, welche durch bindegewebige Septa von einander getrennt sind. Die Epithelzellen in der Peripherie der Herde sind cylindrisch. Im Centrum der Epithelnester liegen eigenthümliche, gequollener Stärke gleichende Körper theils frei, theils in Zellen eingeschlossen. Diese Körper sind für Molluscum contagiosum charakteristisch und werden von den Einen für eigenartig degenerirte Epithelzellen, von Anderen (Klebs, Bollinger) für parasitäre Organismen gehalten. Nach Geber entstehen sie durch eine hyaline Degeneration des centralen Protoplasmas der Retezellen, während die Rindenschicht verhornt. Nach Neisser sind die Molluscumkörperchen verhornte, mit Parasiten angefüllte Epithelien. Die Parasiten gehören zu den Coccidien und bestehen aus kleinsten Körperchen, d. h. Sporen, sowie aus hellen, ovalen, an beiden Enden zugespitzten Gebilden mit einem Kern, welche als weitere Entwickelungsstadien der Sporen anzusehen sind. Nach Thin treten zu Beginn der Entwickelung in den Zellen des Haarbalges sowie in den Zellen der Oberfläche Häufchen kleiner Körner auf, die sich später in eine homogene Masse umwandeln. Dann beginnt das Epithel in die Tiefe zu wuchern. Da die Affection gelegentlich bei mehreren zusammenlebenden Individuen gleichzeitig beobachtet wird, so gilt dieselbe für contagiös (BATEMAN, VIR-CHOW. NEISSER).

Darier (De la psorospermose folliculaire végétante. Ann. de derm. X. 1889) beschreibt als psorospermose folliculaire végétante eine eigenthümliche Hautaffection, die zu Beginn durch multiple Papeln mit schwarzen und braunen Knötchen, welche durch Secretanhäufung in der Haarbalgmündung verursacht sind, später durch grössere, durch Confluenz der Papeln entstandene entzündete Prominenzen gekennzeichnet sind. Die Affection soll durch Coccidien verursacht werden.

Literatur über Molluscum contagiosum.

Balzer et Grandhomme, Arch. de phys. 1886.
Bateman, Delineations of cutaneous diseases, London 1817 Fl. LXI.
Bizzozero und Manfredi, Arch. per le Scienze Med. Vol. I 1876.
Böck, C, Vierteljahrsschr. f. Derm. u. Syph. II 1875
Caspary, Vierteljahrsschr. f. Derm. u. Syph. X.
Geber, Vierteljahrsschr. f. Derm. u. Syph. IX 1882.
Neisser, Ueher das Epithelioma contagiosum, Vierteljahrsschr. f. Derm. XV 1888.
Simon, O., Deutsche med. Wochenschrift 1876.
Thin, Journ of Anat. and Phys. vol. 16, 1881.
Virchow, sein Arch. 33. Bd.

§ 175. Unter den von der Cutis ausgehenden **Bindesubstanzge-schwülsten** sind zunächst **Fibrome** anzuführen, welche nicht von den Nerven ausgehen, meist derb sind und rundliche Knoten bilden. Eine besondere seltene Form des Fibromes bildet sodann das **Keloid**, das als knollige oder platten- und streifenförmige oder wohl auch strahlenförmige Geschwulst, welche ihren Sitz unter dem Papillarkörper hat,

auftritt. Letzterer ist intact, ebenso auch das Epithel. In ausgebildetem Zustande besteht die Geschwulst fast ganz aus derben Faserbündeln. In jüngeren Entwicklungsstadien enthält sie reichlich Spindelzellen.

Die als Narben-Keloid bezeichnete Geschwulstform entwickelt sich von einer Narbe aus, ist also nicht überall von einem intacten Papillarkörper bedeckt. Im Uebrigen kann es dem ächten Keloid ähnlich sehen.

Die Sarkome der Haut bilden knotige oder papilläre Tumoren, die je nach ihrer Grösse sich mehr oder weniger über das Niveau der Haut erheben. Grössere Sarkome zeigen mitunter die Gestalt eines kurzgestielten Hutpilzes, andere wieder die Form einer grossen papillären Warze. Meist sind sie solitär, doch kommt es vor, dass gleichzeitig oder kurz nacheinander mehrere, mitunter sogar sehr zahlreiche Knoten auftreten.

Sie gehören theils den Rundzellen-, theils den Spindelzellensarkomen, sowie Mischformen an. Verhältnissmässig häufig sind ferner melanotische Sarkome und Alveolärsarkome, welche von den zellreichen Warzen und Pigmentflecken ausgehen und sich in ihrem Bau auch durchaus an dieselben anschliessen. Entwickeln sie sich aus pigmentirten Warzen oder Pigmentflecken, so sind sie ebenfalls pigmentirt. Sie gehören ebenso wie die anderen Rundzellensarkome der Haut zu den bösartigen Sarkomformen.

Wie die Alveolärsarkome, so können auch Spindelzellensarkome aus Warzen oder aus Fibromen hervorgehen. Im Uebrigen können sämmtliche Sarkomformen an Hautstellen sich entwickeln, welche zuvor unverändert aussahen.

Lipome der Haut und des subcutanen Gewebes sind häufig vorkommende Geschwülste und können eine bedeutende Grösse erreichen. Am häufigsten sitzen sie in der Schultergegend.

Seltener als Lipome kommen **Myxome** und **Enchondrome** vor, noch seltener **Osteome**. Myxome und Myxofibrome haben ihren Sitz am häufigsten an den äusseren Theilen des weiblichen Geschlechts-

apparates.

Unter den **epithelialen Neubildungen** der Haut ist weitaus die wichtigste der **Krebs** (Kankroid, Epitheliom), dessen Genese bereits im allgemeinen Theil ihre Besprechung gefunden hat. Die epithelialen Wucherungen können sowohl vom Deckepithel als auch vom Epithel der Talgdrüsen und der Haarbälge, wahrscheinlich auch der Schweissdrüsen ausgehen. In den Epithelzapfen vieler Hautkrebse bilden sich geschichtete Kugeln verhornter Epithelien, so dass die Tumoren als Hornkrebse bezeichnet werden. In sehr seltenen Fällen kommen auch Verkalkungen (vergl. § 176) vor.

THIERSCH unterscheidet eine flache und eine tiefgreifende Form. Das flache Carcinom kommt namentlich an der Lippe, der Stirn und der Nase vor und ist dadurch ausgezeichnet, dass die Epithelzapfen nur in geringe Tiefe reichen. Meistens präsentirt es sich in Form eines erhabenen Geschwürs mit infiltrirten Rändern, welches durch Zerfall eines primär sich entwickelnden Knotens entstanden ist.

Das Wachsthum dieses Krebses pflegt ein sehr langsames zu sein, und es kann das Geschwür im Centrum vernarben, während die Ulceration an der Peripherie weiterschreitet (vernarbendes Epithe-

liom). In anderen Fällen geht der Zerfall rascher vor sich, wobei das Geschwür sowohl in der Breite als nach der Tiefe rasch zunimmt, so dass man dasselbe wohl auch als Ulcus rodens bezeichnet.

Das Stroma geschwürig zerfallender Krebse ist stets mehr oder weniger zellig infiltrirt, nicht selten zeigt es stellenweise ganz den Charakter von Granulationsgewebe. Der flache Epithelkrebs macht selten Metastasen.

Das tiefgreifende Carcinom bildet meistens unregelmässig gestaltete Geschwüre, die ebenfalls aus Zerfall von Knoten entstehen. Aus dem Grunde und von den Rändern des Krebsgeschwüres erheben sich oft mächtige warzige Wucherungen, so dass eine papillomartige Neubildung entsteht. Diese Form des Krebses bildet häufiger Metastasen als die erstgenannte.

Flache und tiefgreifende Formen sind nicht scharf von einander zu trennen, sondern es kommen auch Zwischenformen vor. Ferner ist mit der Feststellung dieser Formen die Verschiedenheit der Erscheinungsweise noch nicht erschöpft. Infiltration des Gewebes mit Krebszapfen, Wucherung des Bindegewebes und Zerfall können sich in der verschiedenartigsten Weise combiniren und so verschiedene Formen des Krebses erzeugen.

Der Hautkrebs entwickelt sich mit Vorliebe an den Uebergangsstellen der äusseren Haut in eine Schleimhaut, an der Unterlippe, der Nase, den Augenlidern, dem Präputium, dem Anus, den äusseren weiblichen Genitalien etc. Mitunter nimmt er von Warzen oder Hauthörnern oder von Narben und Pusteln und Geschwüren seinen Ausgang und entsteht auch nicht selten auf dem Boden eines floriden Lupus oder in Lupusnarben. Am Halse und am Nacken und Rücken kann er primär auch subcutan auftreten und geht dann von Epithelien aus, welche Reste von Kiemengängen auskleiden oder nach der Abschnürung des Medullarrohres im subcutanen Gewebe sich erhalten haben.

Als eine selten vorkommende Geschwulst ist das Adenom der Schweissdrüsen aufzuführen, welches langsam wachsende kleine Knoten bildet.

Secundäre Hautgeschwülste sind im Ganzen nicht eben häufig, doch können sowohl Bindesubstanz- als auch Epithelgeschwülste Metastasen in der Haut machen. Zunächst sind es die bösartigen Hautgeschwülste selbst, welche innerhalb der Haut sich verbreiten und Tochterknoten bilden. Von den Geschwülsten anderer Organe macht am häufigsten das Carcinom der Mamma Hautmetastasen.

Ueber Angiome und Lymphangiome vergl. § 170.

Nach Hochsinger und Schiff (Ueber Leukaemia cutis, Vierteljahrsschr. f. Derm. XIV 1887) kann die Haut im Verlaufe von Leukämie der Sitz secundärer Lymphombildung werden, wobei die lymphatische Infiltration vornehmlich in den tieferen Schichten der Haut, im Fettgewebe und in der Umgebung der Schweissdrüsenknäuel auftritt.

Literatur über Hautgeschwülste.

Babes, Keloid, Vierteljahrsschrift f. Derm. u. Syph. VII.

Bayha, Ueber Lupuscarcinom, Beitr. z. klin. Chir. v. Bruns III, Tübingen 1887.

Darier, Contribution à l'étude de l'épithélioma des glandes sudoripares, Arch. de méd. expér. I, Paris 1889.

Dénériaz, Étude sur la chéloide, D. in. de Berne, Genève 1887.

Jacobsohn, Keloid, Arch. f. klin. Chir. XXX. Langhans, Keloid, Virch. Arch. 40. Bd. Liron, Sur la chéloide inguinale spontanée, Paris 1887.

Mathieu, Quatres cas d'épithélioma bénin, Arch. gén. de méd. 1881.

Neelsen, Keloid, v. Langenbeck's Arch. XXIV.

Perrin, De la sarcomatose cutanée, Paris 1886.

Rigaud, De l'épithélioma disséminé, Thèse de Paris 1878.

Thiersch, Der Epithelkrebs, namentlich der äussern Haut, 1865.

Volkmann, Rud., Ueber den primären Krebs der Extremitäten, Volkmann's Samml. klin. Vortr. Nr. 334/35, 1889.

Yersin, Tumeur mélanique, Arch. de phys. VII 1886.

VIII. Besondere Affectionen der Talgdrüsen, Haare und Nägel.

1. Hautveränderungen, welche durch Störung der Secretion der Talgdrüsen bedingt sind.

§ 176. Die Talgdrüsen liefern normaler Weise ein fettiges Secret, das in den Epithelien der Drüsen gebildet wird und eine fettige Schmiere bildet. Ist die Secretion über ein gewisses Maass gesteigert, so bezeichnet man die Secretionsanomalie als Seborrhoea (Schmeerfluss, Stearrhoea, Tinea, Acne sebacea, Ichthyosis se-bacea). Bei der einen Form bilden sich auf der Haut schuppenartige Auflagerungen (Seborrhoea sicca, squamosa, furfuracea), bei der andern ölartige Ueberzüge (Seb. oleosa).

Die Schuppen und Schüppchen werden durch vertrocknenden Talg und verhornte Epithelien gebildet und sind oft durch Verunreinigungen schmutzig gelb und grau oder schwarz gefärbt; zuweilen bilden sich grosse Borken und Lamellen, an deren Unterfläche Fortsätze in die

Talgdrüsenmündungen eintreten.

Die Seborrhöe tritt bald local, bald allgemein auf. Im ersteren Fall findet sie sich besonders auf der behaarten Kopfhaut und an den Genitalien. Allgemeine Seborrhöe ist selten, am häufigsten bei Neugeborenen, bei welchen die intensive Talgsecretion, die während des intrauterinen Lebens besteht, post partum noch fortdauert. Die normal im ersten Lebensjahr fortdauernde Talgsecretion am behaarten Kopftheil giebt nicht selten Veranlassung zur Bildung missfarbiger, käsiger, zerklüfteter Borken, des sogen. Gneis, der aus Fett, Schmutz, Epidermisschuppen und Haaren besteht.

Jene Seborrhöeformen der behaarten Kopfhaut, bei welchen sich reichlich Schuppen und kleienförmige Massen abstossen, bezeichnet man als Pityriasis furfuracea capillitii oder als Porrigo amianthacea; bilden sich grössere, fischschuppenähnliche Tafeln, so spricht man

von Ichthyosis sebacea.

Verminderung der Talgsecretion, Asteatotis s. Xerodermia, kommt idiopathisch selten vor, meist ist sie die Folge anderer Erkrankungen, wie von Ichthyosis, Prurigo, Psoriasis, Pityriasis rubra, Lepra. Die Haut wird dabei rissig und trocken und schülfert ab.

Durch Anhäufung des Talges in Folge Behinderung seiner Excretion entstehen verschiedene Veränderungen. Die Retention des Epithels und des Fettes erfolgt entweder in der Talgdrüse oder in dem Ausführungsgang. Die Verstopfung geschieht am häufigsten durch Vertrocknung und Verunreinigung des in der Ausgangsöffnung liegenden

Talges. Auch Veränderung der Beschaffenheit des Secretes kann Ursache seiner Retention sein. Man unterscheidet folgende Formen:

- 1. Comedo, Mitesser, nennt man einen Pfropf, der sich in dem Ausführungsgang einer Talgdrüse oder in dem gemeinschaftlichen Ausführungsgang dieser und eines Haarbalges gebildet hat. Drängt man den Pfropf durch Druck auf die Haut aus demselben heraus, so erhält man ein weisses, ziemlich festes, flaschenförmiges oder birnförmiges oder cylindrisches, etwa hirsekorngrosses Klümpchen, dessen äusseres Endstück braun oder schwarz gefärbt ist. Dasselbe besteht aus verhornten Epithelzellen und Talg; häufig enthält es auch ein oder mehrere Härchen. Nach Unna wird die schwarze Färbung des Kopfes des Comedo durch diffus pigmentirte Hornzellen bewirkt. Daneben enthält der Comedo noch schwarze, blaue und braune Pigmentkörner. Der Sitz dieser Comedonen ist hauptsächlich die Gesichts- und Stirnsowie die Brusthaut.
- 2. Als **Milium** (Grutum, Hautgries) bezeichnet man ein kleines, weisses oder gelbweisses Hautknötchen, welches durch Ansammlung von Epidermiszellen in den Talgdrüsen entsteht und etwas über die Oberfläche der Haut hervorragt. Bei den in Haarbälge mündenden Talgdrüsen bildet das Milium gelegentlich eine cystische Erweiterung des Haarbalges.

Am häufigsten kommen Milien in der Haut des Augenlides vor. Schneidet man die Haut ein und entleert den Inhalt des Knötchens, so erhält man eine glatte oder höckerige, gelappte Kugel, die aus epidermoidalen Zellen und Fett besteht.

- 3. Erleidet an irgend einer Stelle eine Gruppe von Talgdrüsen durch übermässige Epithelansammlung eine Vergrösserung, so bilden sich kleinere oder grössere, mitunter gestielte polypenartige Erhebungen, welche als Acrochordon bezeichnet werden. Sie entwickeln sich namentlich bei älteren Individuen und sitzen vornehmlich an den Augenlidern, am Halse und im Nacken.
- 4. Das Atherom (Balggeschwulst, Grützbeutel) entsteht meist durch Ansammlung von Secret im Innern von Talgdrüsengängen und Haarbälgen, die dadurch zu einer Cyste ausgedehnt werden. Daneben können auch Reste von Kiemengängen oder pathologischer Weise in der Tiefe des Coriums oder des subcutanen Gewebes gelegene epitheliale Bildungen zum Ausgangspunkt von Atheromen werden. Die Cysten können Haselnuss- und Walnussgrösse, sogar Faustgrösse erreichen. Im Centrum des Grützbeutels liegt eine breiige, schmierige Masse, die Fetttröpfchen, abgestossene verhornte Epithelzellen, oft auch Cholestearin enthält; ihr folgt nach aussen eine Lage geschichteter, platter Epithelien. Der Inhalt wird von einer mit Epithel ausgekleideten bindegewebigen Kapsel, dem sogen. Balg, umschlossen.

Sowohl nach Einwirkung von äusseren Schädlichkeiten als auch ohne nachweisbare Ursache können sich im Innern von Atheromen papilläre Wucherungen erheben, so dass en docystische spitze Condylome oder Papillome entstehen. Man kann die ganze Bildung auch den proliferen Kystomen zuzählen. Zuweilen wird der ganze Balg mit verzweigt blumenkohlartigen Wucherungen erfüllt. In seltenen Fällen entwickeln sich auch Bildungen, die ihrem Bau nach als Kankroide bezeichnet werden können. Durch secundär sich einstellende

ausgedehnte Verhornungsprocesse und durch Verkalkung, von denen die letztere sowohl das Epithel als das Bindegewebe ergreifen kann, entstehen eigenartige harte, zuweilen Osteomen ähnliche Knollen.

Balggeschwülste entwickeln sich am häufigsten in der behaarten Kopfhaut, in der Haut des Nackens und des Gesichtes, seltener an dem Stamm und den Extremitäten.

Literatur über Atherome und von Atheromen ausgehende Tumoren.

Chenantais, De l'épithélioma calcifié, Thèse de Paris 1881.

Chiari, Zur Kenntniss der Atherome, resp. der eingekapselten epidermoidalen Geschwülste im Unterhautzellgewebe, Tagebl. d. Naturforschervers. in Salzburg 1881.

Förster, Trockenes Kankroid, Verh. d. physic.-med. Gesellsch. in Würzburg X.

Franke, Ueber das Atherom, besonders mit Bezug auf seine Entstehung, Arch. f. klin. Chir. XXXIV 1886.

Lagrange, Anatomie pathologique et pathogénie du chalazion, Paris 1889.

v. Noorden, Das verkalkte Epitheliom, Beitr. z. klin. Chir. v. Bruns III, Tübingen 1888. Wernher, Das Atherom, ein eingebalgtes Epitheliom, Virch. Arch. 8. Bd. 1855.

Wilkens, Ueber die Verknöcherung und Verkalkung der Haut, I.-D. Göttingen 1858.

2. Atrophie und Hypertrophie der Haare und Nägel.

§ 177. Jedes Haar hat, je nach seiner Grösse, eine typische Le-Nach dieser Zeit wird es abgestossen und durch ein andebensdauer. res ersetzt. Dieser Wechsel geht in der Weise vor sich, dass bei vollendeter Ausbildung des Haares die Neubildung von Zellen über der Haarpapille aufhört und das Haar mit der inneren Wurzelscheide von der Papille sich trennt, während die Papille selbst atrophirt. Das junge Haar wird nach Stieda auf einer neuen Papille gebildet. Dicke, grosse Haare leben länger als kleine, schmächtige Haare.

Damit der Haarwuchs derselbe bleibt, muss also ein constantes Verhältniss zwischen Verlust und Ersatz vorhanden sein. Wird dies gestört zu Ungunsten des Nachwuchses, so kommt es zu mangelhaftem Diesen Zustand bezeichnet man als Alopecia. Kaposi Haarwuchs. unterscheidet folgende Formen:

- Alopecia adnata, angeborener, mangelhafter Haarwuchs, ist selten bleibend.
- Alopecia acquisita (Clavities acquisita) erscheint als Altersschwund (A. senilis) und als frühzeitiger Schwund (A. praematura). Bei Alopecia senilis zeigt die Haut jene in § 140 Fig. 202 beschriebenen Veränderungen, doch ist zu bemerken, dass man dieselben erst nach längerem Kahlsein findet, sie also nicht die Ursache des Haarschwundes sein können.

Die Alopecia praematura tritt sowohl als eine idiopathische, als auch als eine symptomatische Affection auf. Bei der ersteren fallen die Haare ohne nachweisbare Erkrankung aus. Symptomatischer Haarschwund kommt namentlich nach Entzündungsprocessen, welche erhebliche Veränderungen in der behaarten Haut setzen, z. B. nach Ekzem, Erysipel, Lupus, syphilitischen Exanthemen, sowie nach manchen Allgemeinerkrankungen, wie Typhus abdominalis, Syphilis, tuberculöser Kachexie etc. vor. Durch Entzündungsprocesse wird die Haarentwickelung unterbrochen und danach die Abstossung des Haares herbeigeführt.

Geht die Papille dabei nicht zu Grunde, so werden später wieder neue

Haare gebildet.

Gehen die Haare in der Weise verloren, dass dadurch scheibenförmige kahle Stellen entstehen, so nennt man den Haarschwund eine Alopecia areata oder Area Celsi oder Porrigo declavans. Einige Autoren (Grube, Malassez, Thin, Eichhorst, Lassar) halten dieselbe für eine Pilzaffection, Andere (Bärensprung, Auspitz, Kaposi, Schwimmer, Joseph Michelson, Fournier) für eine Trophoneurose. Noch Andere (Eichhoff) sind der Ansicht, dass Alopecia areata verschiedene Ursachen haben kann. Behrend hält sie für eine Folge localer Circulationsstörung. Der Haarschwund kann an einer einzigen oder an zahlreichen Stellen auftreten und sich schliesslich über den ganzen behaarten Körper verbreiten. Nach Behrend zeigen die Haare im Erkrankungsgebiet eine bis in das unterste Wurzelende hinabreichende Luftinfiltration. Früher oder später pflegen sich die kahlen Stellen wieder mit Lanugohärchen und weiterhin mit normalen Haaren zu bedecken.

Findet in jüngeren Jahren, d. h. nach der Pubertätszeit, ein Haarschwund in der Weise statt, dass die Lebensdauer und das Längenwachsthum der Haare abnimmt, so dass die Haare rasch wechseln und der Nachwuchs aus immer dünner und kürzer bleibenden Haaren besteht, während zugleich eine reichere Production von trockenen, mehlartigen Schüppchen stattfindet, so wird der Process als Alopecia pityrodes s. furfuracea bezeichnet. Haarschwund und Hautabschülferung treten gleichzeitig auf, und das Cutisgewebe ist an der kranken Stelle verdünnt (Pincus), die Haarbälge verkürzt, atrophisch (vergl. § 140 Fig. 202). Die Schuppen sind als krankhaft verändertes, abnorm festes

Talgdrüsensecret anzusehen.

Die Ursache der Alopecia pityrodes liegt entweder in einer ererbten Anlage oder in Krankheiten, wie sie bereits namhaft gemacht sind.

Als Trichorhexis nodosa bezeichnet man eine Wachsthumsanomalie, welche sich durch knotige Auftreibung in den Haaren mit darauffolgendem Abbrechen derselben charakterisirt. Als eigentliches Leiden ist sie selten, dagegen kommt die Erscheinung an einzelnen Haaren, namentlich des Bartes, häufig vor. Nach Michelson ist sie die Folge abnormer Trockenheit des Haares und ist mit Zerklüftungen und Spaltungen des Haares, die häufig an einzelnen Haaren vorkommen, in eine Linie zu setzen.

Bei den als **Ringelhaare** oder **Pili annulati** bezeichneten Haaren (Karsch, Landois) findet man alternirend weisse und dunkle Stellen, von denen die ersteren aufgetrieben sind und lufterfüllte Spalten (Landois) besitzen. Nach Behrend kommen in sehr seltenen Fällen auch in regelmässigen Abständen knotig verdickte Haare vor, bei welchen die Internodien die pathologisch veränderten Theile bilden, indem die Haare hier abnorm dünn sind und keinen Markkanal besitzen.

Fehlerhafte und mangelhafte Bildung der Nägel kommt nicht selten vor, ebenso abnorme Dünne und Brüchigkeit und verkehrte Lage derselben, besonders nach Traumen und Entzündungen.

Literatur über Alopecia areata.

v. Bärensprung, Charité-Annal. VIII.
Behrend, Ueber Alopecia areata, Berlin. klin. Wochenschr. 1887, Virch. Arch. 109. Bd. 1887.
und 116. Bd. 1889.
Bender, D. med. Wochenschr. 1886.

Besnier, Sur la pelade, Paris 1888.

Buchner, Virch. Arch. 74. Bd.

Ebstein, D. med. Wochenschr. 1882.

Eichhoff, Zur Frage der Contagiosität der Alopecia areata, Monatsh. f. pract. Derm. 1888.

Eichhorst, Virch. Arch. 78. Bd.

Giovannini, Ueber die normale Entwickelung und über einige Veründerungen der menschlichen Haare, Vierteljahrsschr. f. Derm. XIV 1887.

Joseph, Aetiologie der Alop. areata, Centralbl. f. d. med. Wiss. 1886, Monatsh. f. prakt. Derm. 1886 und Virch. Arch. 107. Bd. 1887.

Lassar, D. med. Wochenschr. 1881.

Malassez, Arch. de phys. 1874.

Michelson, Virch. Arch. 80. Bd. und v. Ziemssen's Handb. XIV.

Pincus, Deutsche Klinik XXI 1869.

Schultze, Virch. Arch. 80. Bd.

Schwimmer, Die neuropath. Dermatosen, Wien 1882. v. Sehlen, Fortschr. d. Med. I u. Virch. Arch. 99. Bd. Stieda, Ueber den Haarwechsel, Biolog. Centralblatt VII 1887.

Literatur über Alopecia pityrodes.

Michelson, l. c.

Pincus, Virch. Arch. 37., 41. u. 43. Bd. Unna, Monatsh. f. prakt. Derm. I 1882.

Literatur über knotige Haarverdickungen.

Behrend, Ueber Knotenbildung am Haarschaft, Virch. Arch. 103. Bd.

Beigel, Sitzber. d. Wien. Akad. XVII 1855. Eichhorst, Fortschritte d. Med. II 1884.

Landois, Virch. Arch. 35. Bd.

Lesser, Ueber Ringelhaare, Vierteljahrsschr. f. Derm. u. Syph. 1886.

Michelson, Samml. klin. Vortr. v. Volkmann Nr. 120 und v. Ziemssen's Handb. XIV.

Roeser, Annal. de dermat. et de syph. IX 1878.

Wolfberg, D. med. Wochenschr. 1884.

§ 178. Eine abnorm starke Behaarung, eine Hypertrichosis s. Hirsuties s. Polytrichia ist entweder durch eine hereditäre oder im Keim erworbene Anlage bedingt (Hyp. hereditaria), oder im späteren Leben erworben (H. acquisita). Im ersteren Falle kann man eine Hypertrichosis universalis (Haarmenschen), welche das ganze Individuum, und eine H. localis, welche nur einzelne Stellen betrifft, unterscheiden.

Die universelle Hypertrichosis tritt meist als Familieneigenthümlichkeit auf, und es kann dabei das ganze Gesicht und die Stirn behaart sein. Locale pathologische Behaarung kommt bei Frauen nicht selten an Stellen des männlichen Bartes vor. Nicht selten ist ferner eine starke Behaarung an Pigmentnaevi und Warzen. Sacrale Hypertrichosis, die vielfach beobachtet wird, hängt oft mit Spina bifida occulta (v. Recklinghausen) zusammen. Erworbene Hypertrichosis ist in einigen wenigen Fällen nach Spinalerkrankungen (ERB, Schiefferdecker) sowie nach chronischen Hautreizungen (Kaposi) beobachtet.

Eine **Hypertrophie der Nägel**, **Hyperonychia**, d. h. eine über die Norm gehende Massenzunahme und Länge der Nägel, ist eine ziemlich häufige Erscheinung. Die hypertrophischen Nägel sind oft unregelmässig verdickt, höckerig, rauh. Wachsen sie zugleich abnorm in die Länge, so pflegen sie sich krallenartig umzukrümmen (Onychogryphosis). Bei abnormer Breite kann der Nagel in den Nagelfalz einschneiden (Incarnatio unguis) und zu Blutung und Entzündung des Nagelfalzes und seiner Umgebung Veranlassung geben.

Die abnorme Vergrösserung eines Nagels kann ohne erkennbare Ursachen sich einstellen. In anderen Fällen ist sie eine Theilerscheinung von Ichthyosis oder von Psoriasis oder schliesst sich an Entzündungsprocesse an.

Literatur über Hypertrichosis.

Bartels, Zeitschr. f. Ethnol. VIII 1876.
Beigel, Virch. Arch. 44. Bd.,
Ecker, Ueber abnorme Behaarung d. Menschen, Braunschweig 1878.
Fürst, Virch. Arch. 96. Bd.
Geyl, Wahrnehmungen über Hypertrichosis, Biol. Centralbl. VIII 1888.
Hebra-Kaposi, Lehrb. d. Hautkrankh. II 1876.
Hilbert, Virch. Arch. 99. Bd.
Michelson, Virch. Arch. 100. Bd. und v. Ziemssen's Handb. XIV.
v. Recklinghausen, Ueber Spina bifida, Virch. Arch. 105. Bd.
v. Siebold, Arch. f. Anthrop. X.
Stricker, Virch. Arch. 77. Bd.
Virchow-Ornstein, Zeitschr. f. Ethnol. VII 1875 v. VIII 1876.

NEUNTER ABSCHNITT.

Pathologische Anatomie des Tractus intestinalis und des Peritoneums.

I. Pathologische Anatomie des Mundes *).

1. Pathologische Anatomie der Weichtheile des Mundes.

§ 179. Die Entzündungen der Mundschleimhaut zeigen in ihrem Verlaufe theils Aehnlichkeiten mit den Entzündungen der äusseren Haut,

theils mit denjenigen der Schleimhäute.

Die leichteste Form der Entzündung ist das Erythem, welches durch mehr oder weniger lebhafte Röthung gekennzeichnet ist, die entweder nach kurzem Bestande wieder schwindet oder in eine etwas hochgradigere, als Stomatitis katarrhalis bezeichnete Entzündungsform übergeht. Bei letzterer ist die Schleimhaut lebhaft roth oder blauroth gefärbt, die Secretion ist vermehrt, und das Epithel stösst An den Lippen, den Wangen und dem Zahnfleisch ist die Röthung und Schwellung meist gleichmässig ausgebreitet, am harten Gaumen tritt sie in Flecken und Streifen auf. An der Zunge schwellen namentlich die Papillen an, so dass die Zunge eine körnige, höckerige Oberfläche erhält.

Bei reichlichem Austritt von Flüssigkeit aus den Gefässen bilden sich mit heller Flüssigkeit gefüllte Bläsehen, namentlich an der Zunge, den Lippen und den Wangen, welche ein derberes Epithel tragen, das stellenweise den Austritt der exsudirten Flüssigkeit an die Oberfläche hindert. Auch hier ist wie bei der äusseren Haut mit der Bläschenbildung immer ein Untergang von Epithel verbunden. Unter Umständen können auch die Ausführungsgänge der Schleimdrüsen sich zu kleinen

Cystchen erweitern (vergl. § 185).

Das Secret frischer acuter Katarrhe ist zellarm; nach einiger Zeit wird es zellreicher. Die Zellen sind theils extravasirte farblose Blut-körperchen, theils desquamirtes Epithel. Bleiben diese an der Oberfläche liegen, so bilden sich weisse oder durch Verunreinigung missfarbene, graue und braune Auflagerungen, die namentlich auf der Zunge eine nicht unerhebliche Mächtigkeit erlangen können. An den Lippen bilden sich nicht selten Risse und Schrunden, welche nässen, sich mit Borken bedecken und zur Bildung kleiner Geschwüre Veranlassung geben können.

^{*)} Die Missbildungen des Mundes sind in § 136 des allgemeinen Theiles abgehandelt.

Katarrhalische Endzündungen entstehen am häufigsten durch mechanische und chemische Insulte der Mundhöhlenschleimhaut; ist der Reiz local (cariöser Zahn), so ist auch die Stomatitis beschränkt. viele specifische Krankheitserreger rufen Entzündungen der Mundhöhle hervor. So zeigt sich z. B. bei Masern eine fleckige, bei Scharlach eine punktirte oder eine zusammenhängende intensive Röthung der Schleimhaut. Bei Blattern, Varicellen, Herpes, Pemphigus, Maul- und Klauenseuche entwickeln sich Bläschen und Pusteln, und zwar in derselben Weise, wie in der Haut (vergl. § 143). Erysipelatöse Entzündungen des Gesichtes greifen nicht selten auf die Mundschleimhaut über oder beginnen wohl auch in derselben und verursachen dunkle Röthung und bedeutende Schwellung, oft auch Blasenbildung. Am stärksten schwillt dabei die Zunge an, indem nicht nur die Mucosa, sondern auch das intermusculäre Bindegewebe von Flüssigkeit und Rundzellen dicht durchsetzt wird.

Die Stomatitis aphthosa ist durch die Bildung undurchsichtiger grauweisser oder gelbweisser, rundlicher oder länglicher Flecken auf der katarrhalisch entzündeten Mundschleimhaut charakterisirt, welche vereinzelt oder in Gruppen auftreten und am häufigsten an der Zunge, den Lippen und den Wangen, seltener am Gaumen und an den Gaumenbögen Sie sind von einem lividrothen Saum umgeben und können untereinander zu grösseren Flecken und Streifen verschmelzen, doch

werden nur selten grosse Schleimhautstrecken von ihnen ganz bedeckt. Nach E. Fraenkel handelt es sich bei den Aphthen um eine krupöse Entzündung, bei welcher das Epithel abgetödtet wird und zu Grunde geht, während sich dem Bindegewebe fibrinöse, aus einem Netzwerk hyaliner glänzender Balken oder feiner Fasern bestehende Massen, an deren Aufbau auch Leukocyten Theil nehmen, auflagern. Man kann danach die Entzündung passend als Stomatitis fibrinosa maculosa oder disseminata bezeichnen.

Die fibrinösen Auflagerungen können allmählich wieder verschwinden, stossen sich aber meist ab, indem sie durch eine regenerative Wucherung des Epithels losgelöst und abgehoben werden. Da durch die Entzündung das Bindegewebe nicht zu nekrotisiren pflegt, so hinterlassen sie meist keine Geschwüre und Narben, doch kommt es vor, dass in der Umgebung der Aphthen eiterige Entzündungen sich einstellen. Die Affection tritt in Schüben auf und kann dadurch wochenlang bestehen.

Die Aphthen treten vornehmlich bei Kindern auf, welche zahnen oder an entzündlichen Mundaffectionen leiden, ferner bei Angina und Pneumonie, gastrischen Katarrhen, acuten Exanthemen, Diphtherie, Intermittens, Keuchhusten etc. Bei Erwachsenen sind sie selten, doch kommen sie ebenfalls vor, so namentlich bei Frauen während der Menses und der Schwangerschaft sowie im Wochenbett. Ob Bakterien bei ihrer Bildung eine Rolle spielen, ist noch nicht entschieden.

Ausgebreitete krupöse Entzündungen und diphtheritische Verschorfungen sind in der Mundschleimhaut selten, treten dagegen häufig am weichen Gaumen, an den Gaumenbögen und den Mandeln auf (vergl. § 189).

Corrosive Entzündungen entstehen durch Genuss ätzender Substanzen, pflegen aber hierbei in der Mundhöhle weniger ausgesprochen zu sein als im Pharynx und Oesophagus (vergl. § 191 und § 192).

Literatur über Stomatitis.

Billard, Traité des maladies des enfants, Paris 1832.

Bohn, Die Mundkrankheiten der Kinder, Leipzig 1866, und Gerhardt's Handb. d. Kinderkrankheiten IV.

Bollinger, Infectionen durch thierische Gifte, Handb. d. spee. Pathol. von v. Ziemssen, III. Demme, Maul- und Klauenseuche, Bericht über die Thütigkeit des Kinderspitals in Bern, 1882. Fraenkel, E., Ueber die sog. Stomatitis aphthosa, Vireh. Arch. 113. Bd. 1888.

Henoch, Vorlesungen über Kinderkrankheiten, 2. Aufl.

Pütz, Seuchen und Herdekrankheiten 1882.

§ 180. Die Stomatitis ulcerosa ist eine Mundaffection, welche stets von der gingivalen Bekleidung der Zähne ausgeht (Вонх). Sie beginnt mit einer Röthung, Schwellung und Lockerung der Gingiva, welche dabei zu einem dicken Wulst wird, von dem aus stumpfe, zapfenartige Fortsätze an den Zähnen sich emporschieben. Häufig treten Blutungen auf.

Im zweiten Stadium des Processes tritt am Rande des geschwellten Zahnfleisches eine Verfärbung ein, worauf das Gewebe zu einer gelblichen, zerreisslichen Masse erweicht und zerfällt, so dass sich Geschwüre bilden, die rasch nach der Tiefe greifen und von erweichtem zerfetztem Gewebe umgeben sind. Die Erkrankung ist bald halbseitig, bald doppelseitig und beginnt mit Vorliebe an den vorderen Zähnen. Von der Gingiva aus kann der Process auf die gegenüberliegenden Theile der Wangen und der Lippen übergreifen. Er kann sich ferner nach der Tiefe auf das Periost des Kiefers ausdehnen und zu Zerstö-

rung des Periostes und zu Nekrose des Knochens führen. Die Krankheit verläuft meist acut, selten chronisch und tritt be-

Die Krankheit verläuft meist acut, selten chronisch und tritt besonders bei Kindern auf, ist indessen auch bei Erwachsenen nicht selten. Sie kommt bei Individuen vor, welche schlecht genährt und durch Krankheit heruntergekommen sind, so z. B. in Folge von Tuberculose, erschöpfenden Durchfällen, Typhus, Diabetes, Scorbut. Sie kann ferner auch durch local wirkende Schädlichkeiten verursacht werden, so namentlich durch Quecksilber (Stomatitis mercurialis), Phosphor, Blei und Kupfer, welche, falls sie öfters in den Mund gelangen, chemisch und mechanisch einwirken. Diejenige, welche durch Phosphor hervorgerufen wird, greift leicht in die Tiefe und führt Knochenhautentzündung und Knochennekrose herbei (vergl. § 54 pag. 148). Bei chronischer Bleivergiftung erhält das Zahnfleisch eine bläuliche oder graue Färbung.

Der Stomatitis ulcerosa nahestehend, jedoch ein viel schwereres Leiden ist der Wangenbrand oder die Noma. Sie schliesst sich entweder an eine Stomatitis ulcerosa an oder beginnt als selbständige Affection. Im ersteren Falle greift der Zerfall des Zahnfleisches rapide um sich, so dass sich das Gewebe rasch in eine pulpöse, fetzige, brandig riechende Masse umwandelt. Im andern Falle entsteht zuerst in der Wangenschleimhaut nahe dem Mundwinkel eine livide Schwellung, in welcher sehr bald ein gelbgrauer Infiltrationsherd erscheint, der rasch zu einer brandigen Masse zerfällt. Mitunter erheben sich dabei Bläschen. Von der Wangenschleimhaut greift der Process auf die äussere Haut über, wobei in letzterer zuerst ein blaurother Fleck erscheint, auf welchem sich zuweilen eine Blase erhebt. Derselbe wird bald schwarz und brandig. In seiner Umgebung ist das Gewebe stark ödematös

Die Affection ist meist einseitig. Hat sich einmal ein brandiger

Herd gebildet, so greift die Zerstörung rasch nach allen Seiten um sich und kann eine kolossale Ausdehnung erreichen, so dass die Nase, die Kieferknochen, das Jochbein etc. der Nekrose verfallen. Der gewöhnliche Ausgang ist der Tod. Nur selten macht der Process Halt und gelangt durch Granulations- und Narbenbildung mit mehr oder minder hochgradiger Verunstaltung des Gesichtes zur Heilung.

Noma kommt am häufigsten zwischen dem 2. und 12. Jahre, selten früher oder später vor. Schwächliche, durch Krankheit heruntergekommene Individuen, die sich unter schlechten hygienischen Bedingungen befinden, werden hauptsächlich davon befallen. Die erkrankten Hautstellen enthalten grosse Mengen von Bakterien, doch ist deren

Bedeutung noch nicht klargestellt.

Vereiternde Entzündungen der Mundschleimhaut und der von ihr bedeckten Theile können überall auftreten, haben indessen ihren Sitz am häufigsten in der Zunge und dem Zahnfleisch. An letzterem Orte entstehen sie meist in der Nachbarschaft kranker Zähne, beginnen mit starker Röthung und Schwellung, worauf sich nach einiger Zeit ein Eiterherd bildet. Man nennt eine solche Entzündung Parulis. In der Zunge (Glossitis) nehmen eiterige Entzündungen von traumatischen Verletzungen oder geschwürigen Processen ihren Ausgang oder schliessen sich an acute Entzündungsprocesse an, wie sie durch das Erysipelgift herbeigeführt werden. Je nach der Genese ist bald die ganze Zunge, bald nur ein Theil derselben geschwellt, und es erstreckt sich auch die Vereiterung auf ein kleineres oder grösseres Gebiet. Der Process heilt nach Entfernung des Eiters durch Narbenbildung.

Literatur über Stomatitis ulcerosa und Noma.

Bohn, l. c. § 179.

v. Bruns, Handb. d. oper. Chir. II Abth. 1. Bd. 1859. Gierke, Jahrb. f. Kinderheilk. N. F. I. Bd. 1859.

Hirsch, Historisch.-geograph. Pathol. III 1886.

Ranke, Aetiologie und pathol. Anatomie des nomatösen Brandes, Jahrb. f. Kinderheilk. 1888. Schimmelbusch, Ein Fall von Noma, Dtsch. med. Wochenschr. 1889.

Struch, Ueber Noma und deren Pilze, I-D. Göttingen 1872. Woronichin, Ueber Noma, Jahrb. f. Kinderheilk. 1887.

§ 181. Bei Syphilis können sowohl primäre, als auch secundäre und tertiäre Affectionen in der Mundhöhle auftreten. Die Primäraffectionen sind den in § 163 beschriebenen Primäraffectionen der Haut gleich, kommen am ehesten an den Lippen vor und sind von indolenter Lymphadenitis begleitet.

Von Secundäraffectionen treten zunächst Erytheme in Formkleiner umschriebener rother Flecken der Wangen-, Zungen- und Lippenschleimhaut oder ausgebreiteter Röthungen des weichen Gaumens und der Tonsillen (Angina syphilitica erythematosa) auf, innerhalb welcher nicht selten rothe oder weisslich belegte, scharfbegrenzte Erosionen und Fissuren entstehen. Weiterhin bilden sich Schleimhautpapeln in Form kleiner, flacher, rother umschriebener Erhebungen, deren epitheliale Oberfläche später bläulich-weiss, perlfarben wird (Plaques opalines), so dass sie Aetzungen mit Argentum nitricum ähnlich sehen. Sie kommen besonders an den Lippen, den Wangen und der Zunge, nicht selten indessen auch an dem weichen Gaumen, den Tonsillen und der Rachenwand vor. Sie gehen unter Abstossung ihrer Epitheldecke wieder zurück oder vergrössern sich und bilden drusige, gekörnte und hellroth schimmernde oder weisslich belegte Knötchen (Lang), aus denen sich durch Zerfall mit nekrotischen Fetzen belegte Geschwürchen, an den Mundwinkeln, dem Zungenrande und an den Gaumenbögen auch Schrunden bilden. Alle diese Bildungen können unter Umständen in grosser Zahl und stellenweise dichtgedrängt auftreten. Recidive nach Abheilung sind häufig.

Gummöse Herde treten in Form linsen- bis bohnengrosser und grösserer Knoten auf, welche namentlich in der Submucosa ihren Sitz haben. Sie sind zu Beginn hart, später erweichen sie, brechen nach aussen durch und bilden auf diese Weise Geschwüre. Nur selten

verschwinden sie ohne Durchbruch durch Resorption.

Ränder und Grund der Geschwüre sind infiltrirt und mit nekrotischem Gewebe belegt. Die Ulcerationen greifen oft weit um sich, heilen nur langsam und hinterlassen je nach der Grösse der Zerstörung mehr

oder minder tiefgreifende Narben.

An den Lippen, an den Mundwinkeln, den Wangen und dem Zahnfleisch sind die Gummiknoten selten. Häufiger kommen sie in der Zunge, dem weichen Gaumen, dem weichen Ueberzug des harten Gaumens, den Gaumenbögen, den Mandeln und in der Pharynxwand vor und verursachen an diesen Orten ganz bedeutende Defecte, welche auch auf die angrenzenden Knochen übergreifen, wobei es an dem weichen und harten Gaumen nicht selten auch zu Perforationen kommt.

Die narbigen Verunstaltungen der genannten Theile sind nach Ablauf des Processes oft sehr hochgradig. Nach Ulcerationen an der hinteren Rachenwand und dem weichen Gaumen kann eine Verwachsung des letzteren mit ersterer sich einstellen. Der Schlund kann bedeutend

verengt werden.

Tuberculose des Mundes schliesst sich am häufigsten an Tuberculose des Gesichtes, der Lunge und des Kehlkopfes an, kann unter Umständen indessen auch primär auftreten. Greift die als Lupus be-

zeichnete Hauttuberculose auf die Mundschleimhaut über, so bilden sich in derselben rothe knötchen- und knotenförmige zellige Herde, welche der Oberfläche ein granulirtes Aussehen verleihen und durch Zerfall zu Geschwürsbildungen führen können.

Fig. 235. Tuberculosis linguae. a Tuberkel. b Längsschnitte, b, Querschnitte von Muskelzügen. c Bindegewebe. d Herde kleinzelliger Infiltration. In Alkohol gehärtetes, mit Karmin gefärbtes, in Kanadabalsam eingeschlossenes Präparat. Vergr. 80.



Primäre oder nach Lungen-Kehlkopftuberculose auftretende Tuberculose hat ihren Sitz am häufigsten an den Tonsillen, den Gaumenbögen und der Zunge und bildet ebenso knötchenförmige Einlagerungen, die bei stärkerer Entwickelung der Oberfläche ein höckeriges Aussehen verleihen. In seltenen Fällen bilden sich auch tief in das Gewebsparenchym eingreifende Knötchenhaufen, die verkäsen, so namentlich in der Zunge, deren Muskelparenchym in der Umgebung solcher Knoten bis zu einer bedeutenden Tiefe von grosszelligen Tuberkelknötchen (Fig. 235 a) durchsetzt sein kann, in deren Umgebung das Gewebe kleinzellig infiltrirt (d) ist.

Durch Zerfall der tuberculösen Herde entstehen unregelmässig gestaltete Geschwüre, welche, je nach der Beschaffenheit der Herde, bald nur flach, bald tiefgreifend sind und in letzterem Falle von infiltrirten,

zum Theil überhängenden Rändern umgeben werden.

Literatur über Syphilis des Mundes.

Lancereaux, Traité hist. et prat. de la syphilis, Paris 1873. Lang, Vorles. über Pathol. u. Ther. d. Syph. II, Wiesbaden 1885. Langreuter, Pharynxstenose, D. Arch. f. klin. Med. XXVII. Schech, Pharynxstenose, D. Arch. f. d. klin. Med. XVII. Weitere diesbezügliche Literatur enthält § 163.

Literatur über Tuberculose des Mundes.

Bender, Ueber Lupus der Schleinhäute, Vierteljahrsschr. f. Dermat. XV 1888. Ducrot, Etude sur la tuberculose de la bouche, Paris 1879.

Eichhoff, Ausgebreitete Tuberculose der Mundschleimhaut, Dtsch. med. Wochenschr. 1881. Frank, Ueber die primären tuberculösen Geschwüre der Zungen- und Mundschleimhaut, Heidel-

Gelade, De la tuberculose bucco-pharyngée, Paris 1878.

Hansemann, Tuberculose der Mundschleimhaut, Virch. Arch. 103. Bd. 1886.

Lambert, Des ulcérations de la langue dans le cours de la tuberculose, Paris 1876.

Nedopil, Zungentuberculose, v. Langenbeck's Arch. XX 1876 und Wiener Klinik, her. v. Schnitzler 9. H., 1881.

Schliferowitsch, Ueber Tuberculose der Mundhöhle, Dtsch. Zeitschr. f. Chir. XXVI 1887 (enthält Literaturübersicht). Wagner, Tuberculose der Zunge, Arch. d. Heilk. 1862.

§ 182. Die Mundhöhle beherbergt stets eine grosse Menge pflanzlicher Mikroorganismen, welche von aussen in sie hineingelangen und hier zum Theil ihren Entwicklungsboden finden. Es sind dies theils Schimmelpilze, theils Sprosspilze, theils Spaltpilze. Von letzteren kommen sowohl Kokken und Sarcine, als auch Bacillen und Spirillen vor. Die Mehrzahl dieser Organismen hat keine pathogenetische Bedeutung. Sie hausen in den Speiseresten sowie in abgestorbenem und

abgestossenem Epithel, sind also Saprophyten. Immerhin können sie unter Umständen bei mangelhafter Reinigung des Mundes faulige Zersetzung herbeiführen und dadurch Entzündung veranlassen.

Pilzformen färben sich mit Jod behandelt blau und violett.

Neben diesen nicht pathogenen Pilzen kommen in der Mundhöhle indessen auch pathogene sehr häufig vor. In dieser Hinsicht ist zunächst an den Bacillus der Tuberculose zu erinnern, welcher bei ulcerirender Lungentuberculose im Sputum stets vorhanden ist und daher auch in der Mundhöhle anwesend sein muss. Im allgemeinen Theile ist ferner des Aktinomyces, des Strahlenpilzes, der zur Gattung Cladothrix (Boström) gehört, gedacht worden, welcher eine eigenartige Erkrankung der Zunge und des Kiefers, die Aktinomykose, herbeiführt (vergl. den allgem. Theil § 184). Im Üebrigen enthält die Mundhöhle nach verschiedenen Beobachtungen nicht selten Eiterkokken sowie Pneumoniekokken und es können dieselben gelegentlich von da aus in die Gewebe oder auch in benachbarte Abschnitte des Darmund Respirationsapparates gelangen und entsprechende Erkrankungen verursachen.

Als Parasit der Mundhöhle ist ferner der Soorpilz (Mykoderma albicans) zu nennen, welcher in der Mundhöhle in Form rundlicher

und ovaler glänzender Zellen und dünner Fäden (Fig. 236) vorkommt und zu Beginn der Ansiedlung hirsekorngrosse weisse Fleckchen bildet, welche als Soor bezeichnet werden. Sie sind bald nur vereinzelt, bald sehr zahlreich, erheben sich etwas über die Oberfläche und sitzen vornehmlich an der inneren Seite der Lippen und auf der Zunge. Durch Wachsthum und Vermehrung können sie zu einer zusammenhängenden Decke confluiren, die entweder weiss oder durch Verunreinigungen gelb, braun, grau oder schwarz gefärbt ist. Nach einiger Zeit stösst sich die Decke ab, die Schleimhaut unter derselben ist geröthet, zuweilen bilden sich



Fig. 236. Soorbelag von der Zunge eines an Typhus abdominalis verstorbenen Mannes. Vergr. 300.

kleine Geschwüre. Nach Entfernung der Membran kann sich der Soorbelag wieder ergänzen, er kann ferner sich vom Mund auf Rachen und

Oesophagus fortpflanzen.

Die Entwickelung des Soorpilzes erfolgt hauptsächlich in den mittleren Lagen des geschichteten Plattenepithels. Die oberen Schichten der Epidermis werden abgehoben und abgestossen. Die Fäden und Conidien schieben sich namentlich zwischen den Epithelzellen durch, können indessen auch in dieselben eindringen und sich dort vermehren.

Von der Mittelschicht können die Pilze nach den tieferen Epithelschichten und von da unter Umständen auch in das Bindegewebe eindringen. Nach Wagner und Buhl können sie sogar in die Blutgefässe gelangen. Ihr Vordringen in die Tiefe ruft Entzündung hervor.

Besonders prädisponirt zu Soor sind Kinder in den ersten Lebens-In den ersten Lebenswochen kann sich Soor in gesunder Schleimhaut entwickeln. Genuss von Milch und Amylaceen sowie mangelhafte Reinigung des Mundes begünstigt die Ansiedelung. Neben Kindern sind es namentlich durch Krankheiten wie Thyphus, Septikämie, Phthise etc. heruntergekommene Individuen, welche an Soor erkranken.

Literatur über Mikroorganismen der Mundhöhle.

Biondi, Die pathogenen Mikroorganismen des Speichels, Zeitschr. f. Hygiene II 1887.

Klebs, Einige Mykosen der Mundhöhle, Arch. f. exper. Pathol. V 1876.

Miller, Die Mikroorganismen der Mundhöhle, Leipzig 1889.

Netter, Présence du streptococcus pyogène dans la salive des sujets sains, Bull. méd. II 1888.

Reubold, Soor, Virch. Arch. 7. Bd.

Vignal, Recherches sur l'action des micro-organismes de la bouche sur quelques substances alimentaires, Arch. de phys. VIII 1886 und X 1887.

Wagner, E., Soor, Jahrb. f. Kinderheilk. N. F. I 1868.

§ 183. In der Mundhöhle, namentlich auf der Zunge findet stets eine Desquamation des Epithels statt, welches durch regenerative Wucherung wieder ersetzt wird. Wird aus irgend einem Grunde, z. B. bei Kartarrh, die Epithelproduction gesteigert oder die Abstossung des Epithels veringert, so bilden sich auf der Mundschleimhaut, namentlich auf der Zunge weisse Beläge. Bei mangelhafter Reinigung werden dieselben häufig noch durch liegen gebliebene Speisereste (z. B. Milch) sowie durch massenhaft sich vermehrende Pilze verstärkt, so dass sich eine continuirliche Schicht eines weissen Belages auf der Zunge bildet. Bei Genuss gefärbter Nahrungsmittel kann dieser Belag die verschiedensten Farben annehmen. Wird der Mund offen gehalten, so trocknet die Schleimhaut ein, es bilden sich Platten und Borken, die durch

Risse von einander getrennt sind.

Bei chronischen Reizzuständen, wie sie z. B. durch häufige mechanische und chemische Läsionen (Tabakrauchen), Pilzansiedlungen, Syphilis herbeigeführt werden, geht das Epithel der Mundhöhle zuweilen pathologische Verhornungsprocesse ein, wobei sich weisse Flecken und Streifen theils auf der Zunge, theils auf der Wangenschleimhaut bilden, welche mit verschiedenen Namen belegt worden sind. weissen syphilitischen Flecken werden als Plaques opalines bezeichnet. Schwimmer hat für weisse Flecken den Namen Leukoplakia vorgeschlagen, und es wird diese Bezeichnung seither vielfach auf genetisch verschiedene weisse Flecken, welche durch abnorme Epithelverhornung oder Hyperkeratose bedingt sind, angewendet. Andere bezeichnen durch pathologische Epithelverdickung und Epitheldesquamation bedingte Flecken als Psoriasis oder Ichthyosis. Die als Lichen ruber planus und accuminatus in der Haut vorkommende Affection bildet in der Mundschleimhaut silberweisse, theils isolirte, theils mit anderen confluirende Plaques, die sich aus dichtstehenden hirsekorngrossen niedrigen Knötchen zusammensetzen und danach sich rauh anfühlen. In seltenen Fällen entwickeln sich auf der Zunge durch pathologische Wucherung und Verhornung des Epithels über den Papillae filiformes haar- oder borstenartige Gebilde, welche durch diffuse Färbung der verhornenden Zellen (Brosin) eine braune bis schwarze Farbe annehmen und so eine Veränderung darstellen, welche man als schwarze Haarzunge bezeichnen kann. Nach Untersuchungen von Desoir, Ray-NAUD, DINKLER und Brosin liegen in der Umgebung der verhornten Epithelfäden oft reichliche Bakterien und Fadenpilze, doch sind dieselben nicht die Ursache der eigenartigen Hyperkeratose. Die Veränderung kann nur kurze Zeit bestehen oder viele Jahre dauern.

Hyperplasie des Biudegewebes der Mundschleimhaut und der daran angrenzenden Weichtheile ist entweder die Folge chronischer Entzündungen oder aber angeboren oder wenigstens in den ersten Le-

bensjahren aus inneren Ursachen entstanden.

Am häufigsten kommen hyperplastische entzündliche Wucherungen am Zahnfleische vor und bilden hier circumscripte, oft tumorartige Verdickungen, welche oft lange den Charakter des Granulationsgewebes beibehalten (Granulome). In der Zunge führen chronische Entzündungen, welche Bindegewebe neu bilden, zu Verhärtungen und Diffor-

mirungen. Das Muskelgewebe degenerirt und wird atrophisch.

Die angeborene oder post partum in der ersten Kindheit auftretende Hypertrophie betrifft vornehmlich die Lippen und die Zunge und wird als Makroehelie und Makroglossie bezeichnet. Die Lippen können sich dabei zu bedeutenden unförmlichen Wülsten vergrössern. Die Zunge kann so gross werden, dass sie in der Mundhöhle nicht mehr Platz hat, die Zähne nach aussen drängt und schliesslich zwischen den Lippen nach aussen tritt (Prolapsus linguae, Glossocele). Der vorliegende Theil ist meist vertrocknet, von Rissen durchsetzt, häufig über den Zähnen ulcerirt.

Bei der angeborenen Form ist meist die Vergrösserung bei der

Geburt noch nicht bedeutend, sondern nimmt erst nach derselben zu. Die Affection wird häufig bei Cretinen beobachtet.

Die Vergrösserung der Zunge und der Lippen ist entweder durch Zunahme sämmtlicher Gewebsbestandtheile, oder aber durch einseitige Zunahme des Bindegewebes oder endlich durch geschwulstartige Bildungen bedingt. Die Gewebszunahme ist entweder total oder partiell; in letzterem Falle können sich Knoten bilden.

Bei der fibrösen Form der Hyperplasie sind die Muskelfasern meist vermindert; das Bindegewebe selbst ist bald fest und derb, bald ziemlich zellreich, stellenweise kleinzellig infiltrirt. Letzteres ist namentlich dann der Fall, wenn an der Oberfläche der prolabirten Zunge Risse und Geschwüre und damit auch Entzündungen sich eingestellt haben. Sehr häufig sind innerhalb des hyperplasirten Bindegewebes die Lymphgefässe erweitert, so dass die Affection den Lymphangiomen und der lymphangiektatischen Elephantiasis zugezählt werden

Unter den atrophischen und degenerativen Processen, welche an den Geweben der Mundhöhle vorkommen, haben die einfache und die fettige Atrophie sowie die wachsartige Degeneration der Muskelsubstanz der Zunge eine grössere Bedeutung. Sie sind theils Folge localer Ernährungsstörungen, wie sie namentlich durch Entzündung herbeigeführt werden, theils Folge von Störungen der Innervation bei Erkrankungen des Hypoglossus und seines Kernes im verlängerten Marke, wobei die eine Hälfte der Zunge der Atrophie verfallen kann.

Atrophie des Zahnfleisches sowie der Kieferknochen tritt namentlich im höheren Alter sowie nach Verlust der Zähne ein.

Als eine sehr seltene Affection ist noch die Amyloidentartung der Zunge zu nennen. Sie kann sowohl das intermusculäre als auch das Schleimhautbindegewebe betreffen und tritt entweder in abgegrenzten knotenförmigen Herden oder aber mehr in diffuser Verbreitung auf. Die Muskeln sowie die Schleimdrüsen gehen innerhalb amyloid entarteter Theile zu Grunde (vergl. Ziegler, Amyloide Tumorbildung im Kehlkopf und der Zunge, Virch. Arch. 65. Bd. 1875).

Literatur über Hypertrophie des Epithels und des Bindegewebes der Zunge.

Bernhardt, Zur schwarzen Haarzunge, Dermatolog. Studien v. Unna VIII 1888.

Brosin, Ueber die schwarze Haarzunge, Dermatolog. Studien v. Unna VII 1888.

Crocker, Lichen ruber, Monatsschr. f. prakt. Derm. 1882

Deboue, Le psoriasis buccal, Paris 1873.

Dessoir, De la langue noire, Paris 1878.

Dinkler, Ein Beitrag zur Pathologie der sog. schwarzen Haarzunge und einer ihr verwandten Zungenschleimhauterkrankung, Virch. Arch. 118. Bd. 1889.

Kaposi, Art. Lichen, Realencyklop. v. Eulenburg.

Leloir, Recherches sur l'anatomie pathologique et la nature de la leukoplasie buccale, Arch. de phys. X 1887.

Mauriac, Du psoriasis de la langue et de la muqueuse buccale, Union méd. 1873 n. 1874.

Poster, Makroglossie, Jahrb. f. Kinderheilk. XVIII 1882.

Schwimmer, Leukoplakia, Vierteljahrsschr. f. Derm. und Syph. 1877 und 1878.

Touton, Lichen ruber, Berl. klin Wochenschr. 1886.

Virchow, Die krankhaften Geschwülste.

Wegner, Lymphangiom, v. Langenbeck's Arch. XX 1876. Weir, R., Ichthyosis of the tongue, New-York Med. Journ. 1875.

Wilson, Lichen ruber, Journ. of cutan. med. and dis. of the skin III 1869.

v. Ziemssen, Handb. d. spec. Pathol. VII.

Literatur über Hemiatrophie der Zunge.

Artaud, De l'hémiatrophie de la langue dans le tabes dorsal ataxique, Paris 1885. Erb, Dtsch. Arch. f. klin. Med. 1885.

Hirt, Hemiatrophie der Zunge, Berlin. klin. Wochenschr. 1885.

Koch et Marie, Contrib. à l'étude de l'hémiatrophie de la langue, Revue de méd. VIII 1888. Pel, Hemiatrophie der Zunge mit linksseitiger Gaumenlähmung etc., Berl. klin. Wochenschr. 1887. Raymond et Artaud, Hémiatrophie de la langue survenue dans la cours d'un tabes dorsal, Arch. de phys. 1884.

Westphal, Ueber einen Fall von chron. progressiver Lähmung der Augenmuskeln etc., Arch. f.

Psych. XVIII.

§ 184. Unter den Geschwülsten, welche in jüngeren Jahren in den Geweben des Mundes vorkommen, sind die wichtigsten die Angiome und die Lymphangiome. Erstere haben ihren Sitz vornehmlich an der Lippe und bilden blaurothe oder dunkelrothe, zum Theil etwas erhabene Flecken. Die Lymphangiome liegen vornehmlich theils in, theils unter und neben der Zunge, seltener in der Wange und bilden einen Theil der als Makroglossie bezeichneten Zungenverände-Nicht selten besteht die Hauptmasse oder wenigstens ein beträchtlicher Theil des Zungengewebes aus ektatischen Lymphgefässen, ja es kann die ganze Zunge, sowohl die Musculatur, als auch die Mucosa bis in die Papillen hinein in ein schwammiges Gewebe umgewandelt sein, dessen Hohlräume Lymphe enthalten, dessen Masse aus Bindegewebe mit spärlichen oder reichlichen Muskelbündeln besteht. Bindegewebe ist bald zellreich, bald zellarm und enthält im ersteren Falle nicht selten Herde lymphadenoiden Gewebes, so dass also eine Combination von Lymphangiom mit Lymphadenom vorliegt. In anderen Fällen enthalten die Balken auffallend viel Fettgewebe, so dass man die Geschwulst als ein Lymphangiolipom bezeichnen muss. lymphangiektatischen Hohlräume halten sich in manchen Fällen in bescheidenen Grenzen, in andern dagegen werden sie grösser, so dass kugelige Cysten entstehen, welche die Grösse einer Erbse bis zu der einer mittelgrossen Kirsche erreichen (Cystenhygrom).

Der Sitz der Lymphangiome ist oft ausschliesslich die Zunge; in anderen Fällen greifen sie über das Gebiet derselben hinaus oder ent-

wickeln sich auch wohl ganz ausserhalb des Zungenparenchyms.

Vom Grund der Zunge aus kann sich der cystische Tumor auch nach der Nachbarschaft hin ausbreiten, kann nach dem Pharynx wachsen

und in die Gaumenbögen hinaufsteigen.

Unter den angeborenen oder in den ersten Lebensjahren auftretenden Geschwülsten sind ferner Teratome, Lipome, Fibrome, Myxome und Sarkome zu nennen, welche Geschwülste verschiedener Grösse bilden, die da oder dort sitzen. Die Teratome sind theils als autochthone, durch Gewebsverlagerungen innerhalb eines Fötus entstandene Bildungen (Arnold), theils als heterochthone, d. h. als inäquale Doppelmissbildungen anzusehen und bestehen bald nur aus Fett-, Knorpelund Bindegewebe, das mit behaarter Haut überzogen ist, bald aus Knochen-, Knorpel-, Fett-, Nerven- und Bindegewebe, welches Drüsen, Cysten und Zähne oder rudimentäre Organe einschliessen kann.

Unter den im späteren Leben auftretenden Geschwülsten sind Sarkome und Carcinome am häufigsten. Erstere sitzen meist im Zahnfleisch (Epulis sarcomatosa), seltener an anderen Stellen, und gehen meist von den tiefer liegenden Geweben, namentlich vom Perioste und dem Knochenmarke aus. Sie bilden rundliche, knotige

Geschwülste, meist von ziemlich derber Consistenz. Die vom Knochen ausgehenden enthalten häufig Knochenbälkchen (Osteosarkome) sowie

Riesenzellen (Riesenzellensarkome).

Der Krebs hat seinen Sitz an den Lippen, der Zunge oder dem Zahnfleisch. Zu Beginn entwickelt sich ein kleines Knötchen oder eine circumscripte, feste, grauweisse Infiltration der Schleimhaut. Weiterhin bildet sich ein Knoten, der sich mehr oder weniger über die Oberfläche erhebt. Durch Zerfall des Gewebes entstehen alsdann Geschwüre, in deren Umgebung die krebsige Infiltration bald rascher, bald langsamer weiterschreitet. Wird der Krebs nicht entfernt, so können die Zerstörungen eine grosse Ausdehnung erreichen. Es gilt dies namentlich für den Krebs der Zunge und des Zahnfleisches.

Ein seltener epithelialer Tumor ist das Adenom der Schleim-

drüsen, welches in Form von Knoten auftritt.

Literatur über Geschwülste der Mundhöhle u. des Rachens.

Arnold, Ueber behaarte Polypen der Rachen- und Mundhöhle und deren Stellung zu den Teratomen, Virch. Arch. 111. Bd.

Arnstein, Virch. Arch. 54. Bd

Billroth, Beiträge zur pathol. Histologie, Berlin 1858.

Esmarch und Kulenkampff, Die elephantiastischen Formen, Hamb. 1885.

Gies, Arch. f. klin. Chir. 15. Bd.

Gosselin, Lipom der Zunge, Paris méd. 1881 N. 20.

v. Langenbeck, Arch. f. klin. Chir. XXI. Maas, Arch. f. klin. Chir. 13. Bd.

Otto, Ueber einen congenitalen behaarten Rachenpolypen, Virch. Arch. 115. Bd. Ranke, Zur Anatomie der serösen Wangencysten, v. Langenbeck's Arch. 22. Bd.

Schuchart, Ein behaarter Rachenpolyp, Centralbl. f. Chir. 1884.

Virchow, Virch. Arch. 7. Bd

Wegner, Lymphangiom, Arch. f. klin. Chir. 20. Bd. Winiwarter, Arch. f. klin. Chir. 16. Bd.

Yersin, Angiome de la langue, Arch. de phys. VII 1886.

§ 185. Wie in § 179 erwähnt wurde, können Schleimdrüsen bei bestehender Entzündung sich durch Secretansammlung zu kleinen Cystchen erweitern. Ferner können erweiterte Lymphgefässe sich in Cysten (Cystenhygrome) umwandeln. Neben diesen Cysten kommt in der Mundhöhle noch eine ganze Reihe cystischer Bildungen vor, welche an verschiedenen Stellen, am häufigsten aber unter der Zunge in der nächsten Nachbarschaft des Frenulum linguae ihren Sitz haben. Sie tragen seit langem dem Namen Ranula oder Fröschleingeschwulst und sind von Seiten der Chirurgen vielfach der Gegenstand der Untersuchung gewesen.

Nach v. Recklinghausen entsteht die ächte classische Ranula durch eine cystische Dilatation eines Hauptdrüsenganges der in der Spitze der Zunge gelegenen Blandin-Nuhn'schen Schleimdrüsen, wenn der Ausführungsgang durch entzündliche Vorgänge in seiner Umgebung sowie in seinem Inneren verlegt wird. C. Neumann ist dagegen der Ansicht, dass sie aus den Bochdalek'schen Drüsenschläuchen der Zunge entstehe, und stützt sich dabei namentlich darauf, dass die Ranula

flimmerndes Epithel besitzt.

Der Inhalt der aus den Zungenspitzendrüsen entstehenden Ranula besteht aus zäher, schleimiger, glasiger, fadenziehender Flüssigkeit, welche dem Eiweiss ähnlich, farblos oder gelblich bis braun oder röthlich gefärbt ist. Speichel ist in ihr nicht enthalten. Die Cyste ist meist kugelig oder eiförmig.

Neben dieser Ranula im engeren Sinne gibt es unter der Zunge noch eine Reihe cystischer Bildungen, die ebenfalls unter den Begriff Ranula gezählt werden. Zunächst kann der Ductus Whartonianus, der Ausführungsgang der Glandula submaxillaris, sich zu einer Cyste erweitern. Diese Erweiterungen sind meist spindelförmig oder ampullenförmig oder cylindrisch, können indessen auch eine mehr kugelige Gestalt annehmen. Die Verlegung des Ganges erfolgt am häufigsten in Folge von Entzündungen oder durch Concrementbildung (Speichelsteine).

Wie der Ductus Whartonianus, so können auch die Ausführungsgänge der Glandula sublingualis, die Ductus Rivini und der Ductus Bartholini nach Verlegung ihres Lumens sich erweitern und sublingual gelegene Cysten bilden. Ferner kommen auch Dermoide in dieser Gegend vor. Endlich können Kiemengangscysten am Halse (angeborene Cystenhygrome) sich unter der Zunge vordrängen und so eine Ranula bilden.

Seltener als an den eben besprochenen Orten kommen Cysten innerhalb der muscularen Zungensubstanz sowie in der Schleimhaut des Zungengrundes vor. Sie sind meist nur klein, doch wurden in einigen Fällen recht ansehnliche Cysten (Bochdalek, Lotzbeck, Hammerich) beobachtet. Sie entstehen durch Dilatation der Ausgänge jener Drüsenmassen, welche in der Zungenbasis und im Zungengrunde gelegen sind.

Durch cystische Entartung der Lippenschleimdrüsen entstehen gelegentlich ebenfalls Cysten von Erbsen- bis Haselnussgrösse in den

Lippen.

Nach Untersuchungen von Virchow, Reubold, Bohn (vgl. Bohn, Die Mundkrankheiten der Kinder, Leipzig 1866), Denis, Billard u. A. finden sich bei der Mehrzahl der Neugeborenen in der Schleimhaut des Gaumengewölbes namentlich neben der Raphe und im vorderen Theile hirsekornbis stecknadelkopfgrosse und grössere weisse Knötchen, welche sich entweder lange Zeit unverändert erhalten oder ulceriren, so dass kleine Geschwüre entstehen. Diese Knötchen bilden sich in der zweiten Hälfte des Fötallebens durch Epithelanhäufung in den Schleimdrüsen des harten Gaumens. Man bezeichnet sie passend als Schleimhaut milien und als Schleimhautcomedonen.

Literatur über Ranula und andere Zungencysten.

Bochdalek, Zungencysten, Oesterr. Zeitschr. f. prakt. Heilk. XII 1866. Hammerich, Ueber Schleimcysten der Zungenwurzel, Würzburg 1877.

Lotzbeck, Zungencysten, Memorabilien XV 1870.

Neumann, Ranula, Arch. f. klin. Chir. XXXVI 1886.
v. Recklinghausen, Ueber Ranula, Virch. Arch. 84. Bd. (enthült die Literatur bis 1881).
Suzanne, Recherches anatomiques sur le plancher de la bouche, avec études anatomique et pathogénique sur la grenouillette commune ou sublinguale, Arch. de phys. X 1887.

2. Pathologisch-anatomische Veränderungen der Zähne.

§ 186. Die wichtigste krankhafte Veränderung der Zähne ist die Caries, d. h. ein allmählich fortschreitender Zerfall des Zahnschmelzes

und des Zahngewebes.

Bei Beginn der Erkrankung tritt im durchsichtigen Schmelze ein opak weisser, häufig auch ein grüner oder schwarzer Fleck auf, und es beruht diese Verfärbung darauf, dass die Schmelzprismen in ihrem Zusammenhange gelockert, zum Theil auch zerfallen sind. Im weiteren

Verlaufe greift der Process auf das Zahngewebe über und führt hier

Entkalkung sowie Zerfall herbei. In der Zone, in welcher der Process vorwärtsschreitet, beobachtet man zuerst eine Verbreiterung der Zahnröhrchen (Klebs, Leber, Rot-TENSTEIN und MILLER), während gleichzeitig helle Ringe um sie entstehen. Weiterhin erkennt man bei mikroskopischer Untersuchung innerhalb der Röhrchen Kokken oder auch stäbehen- und fadenförmige Spaltpilze. Nach Miller wird der Angriff der Zähne durch die Spaltpilze durch saure Gährungen (Milchsäure) der im Munde gelegenen Speisetheile, durch welche der Schmelz und das Zahnbein entkalkt werden, er-Nach Schlenker wird durch Pepsin und Säuren, z. B. durch Fruchtsäuren, das Schmelzoberhäutchen abgelöst und dann der Zahn angegriffen. Ebenso können auch mechanische Eingriffe den Schmelz usuriren. Die Auflösung des erweichten Zahnbeines kann durch verschiedene Pilze (MILLER) bewirkt werden, indem verschiedene Mundpilze die Fähigkeit besitzen, Eiweiss oder eiweissartige Substanzen aufzulösen, resp. in eine lösliche Modification umzuwandeln. Eine Caries, die von innen den Zahn zerstört, gibt es nicht. Wie Klebs gezeigt hat, enthält der den Zähnen häufig aufliegende,

mörtelartige Zahnbelag neben andern organischen Massen Kokken und Bacillen, die mit Kalksalzen imprägnirt sind. Klebs hält dafür, dass die genannten Organismen den Kalk aus den passirenden Nahrungsbestandtheilen niederschlagen. Nach Anderen werden die Organismen beim Ausfallen der Kalksalze wie andere organische Substanzen im-

Infolge der Caries stellt sich sehr häufig eine Entzündung der Zahnpulpa oder des Periostes der Zahnalveolen ein. Als Entzündungserreger sind in dem zerfallenen Zahnbein anwesende Bakterien anzusehen, welche

faulige Zersetzungen hervorrufen.

Die Entzündung der Pulpa sowohl als der Wurzelhaut kann ihren Ausgang in Eiterung nehmen. In diesem Falle ist das Zahnfleisch in der Umgebung des kranken Zahnes geröthet und geschwellt (Parulis). Weiterhin kann die Eiterung auch auf das Zahnfleisch übergreifen, so dass sich in demselben ein Abscess bildet, der schliesslich durchbricht. Hält der eiterige Entzündungsprocess in der Umgebung der Zahnwurzel an, so bildet sich eine eiternde Fistel.

Mitunter greift die Entzündung über das Gebiet der Zahnwurzel hinaus, so dass sich eine ausgedehnte Entzündung der Knochenhaut, eine Periostitis, entwickelt. In Folge dessen können sich grössere Abscesse bilden, auch können Theile der Kieferknochen nekrotisch werden.

Bei chronischer nicht eiteriger Entzündung der blossgelegten Pulpa und des Periostes können sich Granulationswucherungen sowie Knochenund Dentingewebe bilden.

Literatur über Zahncaries.

Baume, Odontol. Forschungen 11.

Klebs, Arch. f. exper. Pathol. V und Art. Leptothrix buccalis in Eulenburg's Realencyklop.

Klenke, Die Verderbniss der Zähne, Leipzig 1850.

Leber und Rottenstein, Untersuch. üb. d. Caries d. Zähne, Berlin 1867.

Miller, Die Mikroorganismen der Mundhöhle, Leipzig 1889.

Neumann, Arch. f. klin. Chir. VI.

Robin, Hist. nat. des végét. parasit. Rothmann, Pathohistologie der Zahnpulpa und der Wurzelhaut, Stuttgart 1889.

Schlenker, Zahn- und Mundpflege, St. Gallen 1883, u. Unters. über das Wesen der Zahnverderbniss, St. Gallen 1882.

Wedl, Pathologie der Zähne, Leipzig 1870. Witzel, Comp. d. Pathol. der Zähne, Hagen i. W. 1886. Zopf, Die Spaltpilze, Breslau 1883.

§ 187. **Geschwülste**, welche von den Zähnen selbst ausgehen und aus Zahngewebe bestehen, werden als **Odontome** bezeichnet. Sie entwickeln sich aus der Pulpa während der Entwickelung des Zahnes und bilden höckerige Verunstaltungen oder Excrescenzen der Krone oder der Wurzel.

Die im späteren Leben sich bildenden Neubildungen von Zahnsubstanz werden von den Zahnärzten als Odontinoide (Ulrich) bezeichnet. Je nachdem sie aus Schmelz oder aus Dentin oder Cement oder aus einer Combination derselben zugleich bestehen, unterscheidet man (Schlenker) Emailoide, Email-Dentinoide, Dentinoide, Dentinoide, Dentinoide, Dentinoide, dentin-Osteoide und Osteoide. Alle diese Bildungen sind nur klein, oft nur mit der Lupe erkennbar, platt oder rund oder keil, zapfen-, birnen-, warzenförmig. Die drei erstgenannten entwickeln sich aus Odontoblasten (Schlenker), und zwar sowohl in der Pulpa der Krone als der Wurzeln, und treten namentlich bei Caries, unter Metallfüllungen, nach Periostitis, nach mechanischen Verletzungen, bei Retention der Zähne und als senile Erscheinung auf. Die Osteoide können sich sowohl von der Pulpa als vom Periost aus entwickeln und entstehen aus Osteoblasten.

Als Calcoid bezeichnet Schlenker eine beim Schleifen zerbröckelnde Bildung der Pulpa, welche neben Bindegewebe nur Spuren von dentin- und cementähnlichen Substanzen enthält.

Sarkome, Fibrome, Myxome entwickeln sich in seltenen Fällen aus dem Pulpagewebe zur Zeit der Bildung des Zahnes. Häufiger gehen solche Wucherungen, namentlich Sarkome und Fibrome, von dem Periost des Zahnsäckens oder des Processus alveolaris des Kiefers oder endlich auch vom Knochenmark des Kiefers und vom Zahnfleisch aus. Alle diese Geschwülste, welche sich neben den Zähnen oder in

Zahnlücken erheben, werden als **Epulis** bezeichnet.

Eine besondere Erwähnung verdienen noch die Kiefereysten, welche im Kieferfortsatz liegen und mitunter eine nicht unbedeutende Grösse erreichen. Sie sind theils uni-, theils multiloculär; die kleineren sind im Kiefer verborgen, die grösseren treiben die Kieferknochen auseinander und können zu bedeutenden, bis mannsfaustgrossen Geschwulstbildungen heranwachsen, welche aussen mit einer dünnen Knochenlage, zum Theil auch nur von Bindegewebe abgeschlossen sind. Der Inhalt ist meist eine klare, schleimige oder syrupartige, bräunliche, zuweilen cholestearinhaltige Flüssigkeit, in sehr seltenen Fällen kommt auch ein dem Dermoid ähnlicher Inhalt (Mikulicz), d. h. eine epitheliale Masse von blätterigem Bau und perlmutterartigem Glanze, vor.

Diese Cysten gehen alle von Zahncysten aus und können sowohl durch eine cystische Erweiterung des Zahnfaches eines ausgebildeten Zahnes, als auch durch eine entsprechende Entartung von Sprossen der Schmelzkeime und von Zahnsäckehen in der Entwickelung begriffener Zähne entstehen. In den letztgenannten Fällen sind die Cysten mit

einem Cylinderepithel bekleidet.

Nach Untersuchungen von Falkson kommt auch ein Cystadenom vor, d. h. eine multiloculäre Cyste, deren einzelne mit Cylinderepithel ausgekleidete Hohlräume durch eine cystische Entartung von

den Zahnsäckchen aus neugebildeter drüsenähnlicher Schläuche und Beeren entstanden sind. Nach Beobachtungen von P. Bruns können sich

auch Carcinome von da aus entwickeln.

Entsprechend dieser Genese können Wurzeln ausgebildeter Zähne in die Cysten hineinragen, oder es kann die Höhle rudimentäre Zahnkeime in verschiedenen Stadien der Entwickelung oder aber vollständige und dann meist missbildete Zähne enthalten. Schliesst die Cyste epidermoidale Massen ein, so muss man annehmen, dass das Epithel der Mundhöhle, welches in früher Entwickelungsperiode die Zahnfurchen in dem Schmelzkeime bildet; späterhin in der Tiefe eine für die betreffende Stelle pathologische Entwickelungsrichtung eingeschlagen hat. In demselben Sinne sind auch centrale Carcinome mit Plattenepithel zu deuten.

Literatur über Geschwülste und Missbildungen der Zähne.

Bartels, Die Zahnverhältnisse der sogenannten Haarmenschen, Zeitschr. f. Ethnol. 1876.

Hohl, Ueber Neubildungen der Zahnpulpa, 1868.

Schlenker, Unters. über die Verknöcherung der Zahnnerven, Leipzig 1883.

Uskoff, Odontom des Unterkiefers, Virch. Arch. 85. Bd.

Virchow, Die krankhaften Geschwülste, II, 1864-65, und Missbildungen der Zähne, Virch. Arch. 103. Bd. pag. 431.

Literatur über Kiefercysten und von Zahnsäckchen ausgehende Tumoren.

Albarran, Kystes des machoires, Revue de méd. VIII 1888.

Allgayer, Centrale Epithelialgeschwülste des Unterkiefers, Beitr. zur klin. Chir. v. Bruns II 1886.

Falkson, Beitr. z. Entwickl. d. Zahnanlage u. d. Kiefercysten, I.-D. Königsberg 1878, und Virch. Arch. 76. Bd.

Forget, Kystes des machoires, Paris 1841, und Des anomalies dentaires, Paris 1859.

Gosselin, Gaz. des hôp. 1855. Magitot, Mém. s. l. Kystes des machoires, Paris 1872.

Malassez, Sur l'existence d'amas epithéliaux autour de la racine des dents chez l'homme adulte et à l'état normal et sur le rôle de ces débris épithéliaux paradentaires, Arch. de phys. V 1885.

Malgaigne, Gaz. des hôp. 1852.

Mikulicz, Wiener med. Wochenschr. 1876.

Riedinger, Verh. d. med. Ges. zu Würzburg N. F. IX. Volkmann, Virch. Arch. 24. Bd.

II. Pathologische Anatomie des weichen Gaumens, der Gaumenbögen, des Pharynx und der Tonsillen.

§ 188. Die Schleimhaut des weichen Gaumens und des Pharynx ist im Allgemeinen der Schleimhaut des Mundes ähnlich gebaut, nur enthält sie reichlicher lymphadenoides Gewebe in Form von knötchenförmigen Herden. In den Tonsillen häuft sich dieses lymphadenoide Gewebe in grossen Massen an. Nach den Untersuchungen von Stöhr wandern aus demselben beständig Rundzellen nach der Oberfläche und durchsetzen das Epithel oft in dichten Schaaren.

Die Entzündungen des Gaumens, der Gaumenbögen, der Tonsillen und des Pharynx, die man als Angina und als Pharyngitis bezeichnet, sind theils Effecte localer Reize, theils symptomatische Affectionen, die bei Allgemeinerkrankungen wie Masern, Scharlach und Pocken auftreten. Die katarrhalischen Formen kennzeichnen sich im Beginn durch Röthungen und Schwellungen, die bald diffus ausgebreitet sind,

bald mehr in Form von Flecken und Streifen auftreten. Später secernirt die Schleimhaut ein schleimiges oder ein schleimig-eiteriges, selten mit Blut vermischtes Secret, das die Oberfläche mehr oder weniger bedeckt und mit dem gelockerten und desquamirenden Epithel weissliche Auflagerungen bildet.

Bei manchen Entzündungsprocessen, z. B. bei den Entzündungen, die nach Pockeninfection entstehen, oder die sich gleichzeitig mit Herpes labialis entwickeln, bilden sich Bläschen (Angina vesiculosa), die bald platzen und kleine Substanzverluste im Epithel hinterlassen.

Die Mandeln bleiben bei Entzündungen des weichen Gaumens und der Gaumenbögen wohl nie vollkommen unverändert und nehmen in manchen Fällen in hervorragender Weise an der Entzündung Theil (Ton-

sillitis, Angina tonsillaris, Amygdalitis).

Bei katarrhalischen Entzündungen bedeckt sich ihre Oberfläche mit Secret, und gleichzeitig sammeln sich auch in ihren Lacunen emigrirte Zellen und abgestossenes Epithel an und bilden nicht selten aus dem Eingang hervorragende Pfröpfe (lacunärer Katarrh). Bleiben dieselben späterhin in den Krypten liegen, so können sie sich zu einer fettigen Schmiere eindicken und zu Concrementen, Mandelsteinen, verkalken, welche etwa hirsekorn- bis bohnengross, selten grösser werden. Häufig geht das angesammelte Secret eine faulige Zersetzung ein, verbreitet einen üblen Geruch und wirkt reizend auf die Umgebung.

Die Schwellung der Mandeln bei Entzündungen schwankt sehr erheblich und hängt offenbar davon ab, ob die Entzündung mehr nur oberflächlich verläuft oder das ganze Parenchym betrifft (parenchyma-

töse Amygdalitis).

Bei chronischen Entzündungen des weichen Gaumens und des Pharynx ist das von der Schleimhaut gelieferte Secret entweder schleimig und schleimig-eiterig oder rein eiterig, grüngelb und trocknet dann zu Borken und Membranen ein, welche nicht selten einen üblen Geruch verbreiten. Mitunter ist die Secretion vermindert oder gänzlich aufgehoben.

Die Schleimhaut des Pharynx selbst ist bald mehr, bald weniger geröthet, zuweilen mit knotigen, wulstigen und papillösen Excrescenzen versehen, welche dem Process den Namen einer Pharyngitis hyperplastica s. granulosa s. papillomatosa eingetragen haben. In anderen Fällen ist sie bräunlich-roth, dünn, glatt und glänzend, so dass man den Process als Pharyngitis atrophicans bezeichnet hat. Verdickungen und Verdünnungen der Schleimhaut können sich auch unter-

einander combiniren.

Die Schleimhautverdickungen entstehen in erster Linie durch Zunahme des lymphadenoiden Gewebes der Mucosa und haben danach auch vornehmlich ihren Sitz in der Gegend der Tonsilla pharyngea (der Pars nasalis pharyngis), wo sie mitunter so bedeutend werden, dass der Nasenrachenraum ausgefüllt und die Tubarostien und die Choanen verlegt werden. Eine weitere Ursache papillöser Schleimhautverdickungen liegt in einer Hyperplasie des Bindegewebes (Roth, Mégevand), welche namentlich an den Arcus und den Nischen zwischen denselben, an der seitlichen Rachenwand und dem Zäpfchen auftritt. Das hyperplastische fibröse Gewebe ist meist von Rundzellen mehr oder minder dicht durchsetzt. Sind neben den hyperplastischen Schleimhautverdickungen verdünnte glatte Schleimhautstellen vorhanden, so ist dort das Bindewebe atrophisch, und das lymphadenoide Gewebe hat abgenommen. Bei weitgehenden Atrophieen, wie sie am häufigsten bei

älteren Individuen beobachtet werden, kann die Uvula hochgradig verdünnt sein.

Die Epitheldecke kann über der gewulsteten Schleimhaut ohne auffällige Veränderung sein, ist indessen stets von mehr oder minder reichlichen Mengen von Rundzellen durchsetzt und über dem lymphadenoiden Gewebslager nicht selten verdünnt und rareficirt, zuweilen stellenweise ulcerirt. Daneben kommen auch circumscripte Épithelver-

dickungen vor, welche ein weissliches Aussehen zeigen.

Zuweilen finden sich am Rachengewölbe einfache oder mehrkammerige Cysten, welche entweder durch eine cystische Entartung der Bursa pharyngea (einer gegen das Hinterhauptsbein gerichteten Ausstülpung der Rachenschleimhaut, welche sich aus der Embryonalzeit nicht selten erhält) oder aber aus secundär entstandenen Buchten in der Rachentonsille oder auch aus Drüsenausführungsgängen entstehen, bald schleimigen, bald mehr atherombrei-ähnlichen Inhalt einschliessen

und mit verschiedenem Epithel ausgekleidet sein können.

Nach häufig sich wiederholenden sowie nach chronischen Entzündungen können die Mandeln hypertrophisch werden und dabei sich erheblich vergrössern, so dass sie zwischen den Gaumenbögen weit hervoragen. Die Vergrösserung beruht wesentlich auf einer Zunahme des lymphadenoiden Gewebes, wobei auch die Zahl der Keimcentren und der in denselben sich abspielenden Karyomitosen sich vergrössert. Neben dieser entzündlichen Vergrösserung kommt auch, namentlich während der Kinderjahre, eine nicht entzündliche Mandelhypertrophie vor, welche ebenfalls auf einer hyperplastischen Entwickelung sämmtlicher Theile, namentlich aber des lymphadenoiden Gewebes und der Keimcentren beruht. Bei Lymphadenombildungen im Lymphdrüsensystem kann auch das Gewebe der Mandeln in entsprechende Wucherung gerathen.

Aehnlich wie die Mandeln verhalten sich auch die Balgdrüsen und das lymphadenoide Gewebe des Pharynx, und es können dieselben unter Umständen eine ganz bedeutende Hyperplasie eingehen.

Bei chronischen Entzündungen, nach Eiterungen, diphtheritischer Verschorfung, sowie im hohen Alter kann sich eine Atrophie der

Mandeln einstellen, wobei die Zahl der Leukocyten abnimmt.

Stöhr beobachtete nach andauernden chronischen Pleura-Eiterungen einen Schwund des lymphadenoiden Gewebes der Mandeln und Zungenbalgdrüsen sowie eine Sistirung der Auswanderung von Leukocyten

durch das Epithel.

Bei chronischen Entzündungen gesellt sich zum Schwund der Zellen häufig eine Verhärtung des Bindegewebes. Nach destructiven Processen bilden sich Narben. In den Krypten atrophischer Tonsillen liegt meist abgestossenes Epithel. Bei reichlicher Secretansammlung können sie sich zu kleinen Cysten erweitern, deren Inhalt meist gelblich oder weiss und weich ist, zuweilen indessen verkalkt, so dass sich glatte oder höckerige Steine bilden.

Unter den Geschwülsten der Tonsillen ist das Carcinom die

häufigste.

Literatur zur normalen und pathologischen Anatomie der Gaumen- und Rachenschleimhaut und der Mandeln.

Bieckel, Ausdehnung u. Zusammenhang d. lymph. Gewebes im Rachen, Virch. Arch. 97. Bd. Drews, Zellvermehrung in der Tonsilla palatina, Arch. f. mikrosk. Anat. XXIV.

Flemming, Zellvermehrung in lymphoidem Gewebe, Arch. f. mikr. Anat. XXIV.

Killian, Ueber die Bursa und Tonsilla pharyngea, Morphol. Jahrb, XIII-1888.

Maier, R., Anatomie der Tonsillen, Freiburg 1853.
Mégevand, Contribution à l'étude anatomo-pathologique des maladies de la voute du pharynx, Genève 1887.

Poelchen, Zur Anatomie des Nasenrachenraums, Virch. Arch. 119. Bd.

Paulsen, Zellvermehrung in hyperplast. Tonsillen, Arch. f. mikr. Anat. XXIV.

Passaquay, Réné, Tumeurs des amygdales, Thèse de Paris 1873.

Siebenmann, Der chronische Katarrh des Cavum pharyngonasale, Correspbl. f. Schweizer Aerzte 1889.

Stöhr, Ueber Mandeln und Balgdrüsen, Virch. Arch. 97. Bd., und Ueber Tonsillen bei Pyopneumothorax, Sitzber. d. phys.-med. Ges. in Würzburg für d. J. 1884.

Suchannek, Beitrag zur normalen und pathol. Anatomie des Rachengewölbes, Beitr. zur path. Anatomie v. Ziegler III 1888.

Swain, Die Balgdrüsen und deren Hypertrophie, Dtsch. Arch. f. klin. Med. XXXIX 1886. Thornwaldt, Ueber die Bedeutung der Bursa pharyngea für Erkrankung und Behandlung gewisser Nasenkrankheiten, 1885.

Trautmann, Anatomische, pathol. und klin. Studien über Hyperplasie der Rachentonsille, Berlin 1886.

Virchow, Geschwülste II. Wagner, E., Die Krankheiten des weichen Gaumens, v. Ziemssen's Handb. VII.

Weber, O., Handb. d. klin. Chir. von v. Pitha u. Billroth I.

Wendt, Die Krankheiten der Nasenrachenhöhle und des Rachens, v. Ziemssen's Handb. d. spec. Pathol. VII.

§ 189. Krupöse, diphtheritische und gangränöse Entzündungen des weichen Gaumens, der Gaumenbögen und des Rachens können durch verschiedene Schädlichkeiten hervorgerufen werden, sind indessen am häufigsten durch den Infectionsstoff der Diphtherie, den wir in einem von Löffler, Klebs und Andern beschriebenen Bacillus (vergl. § 175 des allg. Th.) sehen zu dürfen glauben, verursacht. Sodann können auch andere Infectionen, so namentlich Scharlach, seltener Masern, Typhus, Pocken und Dysenterie krupöse, diphtheritische und brandige Entzündungen in dieser Gegend verursachen, doch ist zu bemerken, dass selbst die epidemische Diphtherie und der Scharlach nicht immer schwere Entzündung hervorrufen.

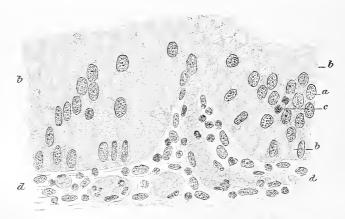

Fig. 237. Diphtheritische Nekrose des Epithels des Kehldeckels von einem Falle von Diphtherie mit krupöser Pharyngitis. a Lebendes Epithel mit gut gefärbten Kernen. b Nekrotisches Epithel mit ungefärbten Kernen. c Im Epithel liegende Leukocyten. d Hyperämisches, entzündlich infiltrirtes Bindegewebe. In MÜLLER'scher Flüssigkeit gehärtetes, mit Hämatoxylin gefärbtes, in Kanadabalsam eingeschlossenes Präparat. Vergr. 300.

Bei der epidemischen Diphtherie tritt die Entzündung vornehmlich an der Schleimhaut des weichen Gaumens, der Gaumenbögen, der Tonsillen und des Rachens auf, verbreitet sich aber sehr oft auch auf die Nase, den Kehlkopf, die Trachea und die Bronchien, seltener auch auf die Mundschleimhaut und ist mit Schwellung der Halslymphdrüsen verbunden. An den erstgenannten Orten ist sie namentlich durch die Bildung von Auflagerungen charakterisirt, welche anfangs, d. h. am ersten Tage graue, opalescirende oder weisse Flecken, späterhin dickere, schmutzig grauweisse oder gelblichweisse Platten bilden, die bald vornehmlich den gerötheten und geschwellten Mandeln, bald auch in mehr oder minder grosser Ausbreitung dem gerötheten weichen Gaumen, dem Zäpfchen, den Gaumenbögen und den Rachenwänden aufliegen und unter Umständen zu grösseren, dicken Membranen zusammenfliessen. Nach ihrer Aufoder Ablösung hinterlassen sie eine geröthete Fläche, die nur selten und dann meist nur an den Mandeln geschwürige Defecte erkennen lässt, sich aber von neuem mit Auflagerungen bedecken kann. Die Auflagerungen haften in der ersten Zeit ihres Bestehens sowohl am Lebenden als an der Leiche der Unterlage ziemlich fest an und machen dadurch den Eindruck einer oberflächlichen Schleimhautnekrose. Zuweilen lassen sich schon mit blossem Auge zwei bis drei Schichten an den Membranen erkennen, die sich zum Theil von einander abheben lassen, so namentlich an der Uvula, die oft hochgradig geschwellt und von dicken Membranen umhullt ist.

Die Veränderungen, welche zur Bildung der trüben Flecken führen, haben ihren Sitz vornehmlich im Epithel, welches in Folge der Infection zu einem Theil nekrotisch werden kann (Fig. 237 b), nach Untersuchungen von Heubner frühe auch von flüssigem, später gerinnendem Exsudat durchsetzt wird, welches die Epithelzellen, namentlich in den

verhornenden Lagen, auseinanderdrängt.

Das Bindegewebe der Schleimhaut ist dabei hyperämisch und

mehr oder weniger entzündlich infiltrirt (Fig. 237 d).

Fig. 238. Durchschnitt durch die Uvula bei diphtherischer krupöser Pharyngitis. a Normales Epithel. Schleimhautbindegewebe. c Netzförmig angeordnetes Fibrin, welches noch einzelne Epithelien sowie Leukocyten einschliesst. d Mit geronnenem Fibrin und Rundzellen infiltrirtes Schleimhautbindegewebe. e Blutgefässe. f Hämorrhagie. g Mikrokokkenballen. In Alkohol gehärtetes, mit Bismarckbraun gefärbtes, in Kanadabalsam eingeschlossenes Präparat. Vergr. 75.



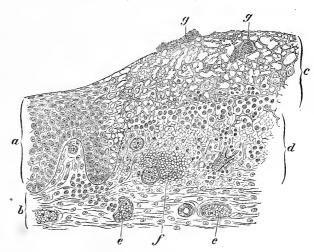

Das degenerirte und von Exsudat durchsetzte Epithel kann schon bald durch Auflösung und Desquamation verloren gehen, doch kann an Orten, die keiner Reibung ausgesetzt sind, die aus Fibrin und verhorntem Epithel bestehende Membran auch haften bleiben (Fig. 239a). Nach Untersuchungen von Heubner erhalten sich häufig auch Reste der tieferen Schichten eine Zeit lang, während sich fortgesetzt oder in Schüben flüssige zellenhaltige Exudate aus der entzündeten Schleimhaut an die Oberfläche drängen und hier gerinnen.

Fig. 239. Schnitt aus einer entzündeten und mit einer geschichteten Fibrinmembran bedeckten Uvula bei diphtherischem Krup der Rachenorgane. a Oberflächlichste Gerinnungsschicht, welche aus Epithelplatten und Fibrin besteht und von zahlreichen Kokkenballen durchsetzt ist. b Zweite Gerinnungsschicht, welche aus einem feinmaschigem Fibrinnetz, das Leukocyten einschliesst, besteht. o Dritte, dem Bindegewebe aufliegende Gerinnungsschicht, welche aus einem grossmaschigen Fibrinnetz, das Leukocyten einschliesst, besteht. d Zellig infiltrirtes Bindegewebe. e Infiltrirte Grenzzone des Schleimhautbindegewebes. f Haufen rother Blutkörperchen. g Stark gefüllte Blutgefässe. h Durch Flüssigkeit. Faserstoff und Leukocyten ausgeweitete Lymphgefässe. i Durch Secret erweiterter Ausführungsgang einer Schleimdrüse. k Drüsenquerschnitte. I Fibrinnetz in den oberflächlichen Bindegewebslagen. In MÜLLER'scher Flüssigkeit gehärtetes, in Celloidin eingebettet geschnittenes, mitHämatoxylin und Eosin gefärbtes, in Kanadabalsam eingeschlossenes Präparat. Vergr. 50.

Bald früher, bald später (2.—5. Tag) ist indessen das Epithel am Orte der Ausschwitzung ganz oder grösstentheils verloren gegangen und das Bindegewebe statt mit Epithel mit einer netzförmig angeordneten Fibrinmasse (Fig. 238 c) bedeckt, die nur noch wenige, theils erhaltene, theils degenerirte, zuweilen eigenthümlich schollige Epithelzellen einschliesst und sich nach unten in das entzündete und oft ebenfalls von zarten Fibrinfäden durchsetzte Schleimhautgewebe (Fig. 238 d und Fig. 239 l) fortsetzt. Es verursacht danach die diphtherische Infection zunächst eine mit superficieller resp. epithelialer Verschorfung (superficielle Diphtheritis) verbundene Entzündung, der alsbald eine krupöse Entzündung nachfolgt.

Haben die Auflagerungen nach mehrtägigem Bestande der Krankheit eine erhebliche Dicke erreicht, so bestehen sie oft aus mehrfachen Lagen von Fibrinmembranen, von denen die oberflächlichste, die zugleich auch die älteste ist, meist zahlreiche, mit der Erkrankung in keinem ursächlichen Zusammenhang stehende Kokkenhaufen (Fig. 239 a) enthält, während die anderen Schichten theils aus einem feinmaschigen (b), theils auch wieder aus einem grobmaschigen, und dann oft mit den Hauptzügen senkrecht zur Oberfläche stehenden Fibrinnetz (c) bestehen, das theils kernhaltige Leukocyten und Flüssigkeit (b c), theils auch nur Flüssigkeit, theils auch hyaline blasse, aus abgestorbenen Leukocyten oder auch aus Epithelien entstandene Schollen einschliesst. Nach diesem Bilde zu schliessen, findet die Exsudation und die Gerinnung wohl schubweise statt und beschränkt sich vornehmlich auf jene Stellen, wo das Epithel degenerirt und abgestossen ist, doch kann an solche Stellen angrenzendes Epithel von dem gerinnenden Exsudat überlagert werden. Die in der ersten Zeit sich bildenden Fibrinmembranen (Fig. 239b) pflegen engmaschiger und danach dichter zu sein als die späteren Ausschwitzungen (c). Die Löff-LER'schen Bacillen sind erst vom 2. oder 3. Tage an reichlicher zu finden und liegen namentlich in der dichten Fibrinmembran (HEUBNER).

Das unter den Krupmembranen liegende Gewebe ist stets mehr oder weniger von Zellen $(d\ e)$, oft auch von fibrinösem Exsudat (l), zuweilen auch mit Blut durchsetzt, die Blutgefässe sind hyperämisch (g), die Lymphgefässe (h) erweitert und mit fibrinhaltiger Flüssigkeit gefüllt, die Schleimdrüsenausführungsgänge (i) durch Schleim und abge-

stossene Epithelien dilatirt.

An den meisten Stellen ist das entzündlich infiltrirte Schleimhautbindegewebe noch erhalten, und es heilt danach die Entzündung nach Abstossung der Membranen und Auflösung und Resorption des Infiltrates ohne Hinterlassung von Narben. Es kommt indessen vor, dass einzelne Partieen nekrotisch werden, dass also eine herdförmige Diphtheritis des Schleimhautbindegewebes sich einstellt, wohl am häufigsten an den Mandeln, an denen das lymphadenoide Gewebe besonders leicht zu nekrotisiren scheint.

Wo es zur Nekrose gekommen ist, findet sich bald eine körnige, bald mehr fädige, netzartig angeordnete Fibrinmasse, welche nekrotische Zellen und Trümmer zerfallener Kerne, die zum Theil mit Kernfarbstoffen sich intensiv färbende Körner bilden, einschliesst. In der Schleimhaut sind es namentlich subepithelial gelegene Stellen, welche der Nekrose verfallen. In den Mandeln scheinen dagegen die Keimcentren der Follikel am häufigsten der Sitz einer fibrinösen Infiltration mit consecutiver Nekrose zu sein, und es können sich ähnliche Veränderungen auch in den Keimcentren der anderen Schleimhautfollikel und in den Lymphkolben der zu dieser Gegend und zur Trachea gehörenden Lymphdrüsen einstellen.

Bei Scharlach verbreitet sich die Entzündung sowohl über die Mundschleimhaut als auch über die Rachenhöhle und verbindet sich meist mit starken Drüsenschwellungen, nicht selten auch mit diffuser Entzündung des Zellgewebes am Halse. Die leichtesten Formen tragen den Charakter katarrhalischer, mit starker Röthung einhergehender Entzündungen, bei schwereren Formen bilden sich an den Gaumenbögen und dem Gaumen oder an den Mandeln und im Rachen gelbe oder weisse Flecken und plattenartige Beläge und grössere Membranen, welche ähnlich wie die diphtherischen Membranen aus geronnenem Fibrin, das abgestossene nekrotische Epithelien einschliessen kann, bestehen. Ebenso ist auch das Schleimhautbindegewebe ähnlich wie bei Diphtherie, infiltrirt. In den schwersten Formen schliesst sich an die krupöse Entzündung eine diphtheritische und brandige Verschorfung, welche sowohl Theile der Pharynx- und Gaumen- und Nasenschleimhaut als auch die Mandeln betreffen und zu sehr erheblichen Zerstörungen, die von stinkender eiteriger Secretion der Schleimhäute begleitet sind, führen kann, welche ferner oft auch von Vereiterung und brandiger Nekrose der Lymphdrüsen und des Zellgewebes des Halses gefolgt ist.

Die zuweilen bei Typhus vorkommenden typhösen Geschwüre sitzen meist an den Gaumenbögen (CAHN), sind flach, kreisrund, scharf ausgeschnitten, 1 bis 5 mm im Durchmesser, von einem injicirten

Rand umgeben und verheilen in wenigen Tagen.

Phlegmonöse Entzündungen und Abscesse kommen im Pharynx und im weichen Gaumen häufiger vor als in der Mundhöhle. Schwellung und Röthung sind im Beginne sehr intensiv. Die Exsudate und die Eitermassen sammeln sich besonders in dem lockeren Gewebe der Submucosa an. Schliesslich bilden sich grössere und kleinere Abscesse, welche zum Durchbruch gelangen. Die häufigsten Ursachen vereiternder Entzündung sind Traumen, denen eine Infection folgt, ferner Scharlach, Rotz, Syphilis, Milzbrand etc. Retropharyngeale Abscesse entstehen mitunter bei Caries der Halswirbelsäule. Gefahr bringen diese Abscesse theils durch Arrosion von Blutgefässen, theils durch Verlegung des Einganges in den Kehlkopf, welche namentlich durch die bedeutende ödematöse Schwellung bewirkt wird, die sich in der Umgebung des Abscesses in der Mucosa und der Submucosa einstellt. Im Uebrigen kann sich an diese Entzündungen auch eine septisch-pyämische Allgemeininfection anschliessen.

Die syphilitischen Erkrankungen im Bereiche des weichen Gaumens und des Pharvnx haben bereits in § 181 ihre Beschreibung Tuberculose kommt in Form kleinerer oder grösserer subepithelialer tuberkelhaltiger Granulationswucherungen, die ihren Sitz sowohl an dem Gaumen und den Gaumenbögen als auch in der Pharynxwand haben können, vor. Durch Zerfall der Wucherung entstehen Geschwüre, und es kommen Fälle vor, in denen der grössere Theil der Pharynxschleimhaut in eine Geschwürsfläche umgewandelt wird.

Geschwülste sind in dieser Gegend selten, doch kommen sowohl Bindesubstanzgesch wülste als epitheliale Neubildungen und Teratome vor (vergl. § 184) und stellen oft polypöse Bildungen dar.

Soor kommt in derselben Weise vor wie in der Mundhöhle.

Literatur über specifische Entzündungen, Tuberculose und Geschwülste des Gaumens, der Gaumenbögen, der Rachenwände und der Mandeln.

Bouchut, De l'amygdalite caséeuse, Compt. rend. de l'Ac. d. sc. 1876.

Bretonneau, Des inflamm. speciales des tissus muqueux et en particulier de la diphthérite,

Büssner, Primäre Tuberculose des Gaumens, Dtsch. med. Wochenschr. 1881.

Cahn, Gaumengeschwüre bei Typhus abdominalis, Berl. klin. Wochenschr. 1886.

Desplous, De la tuberculose de l'arrière-bouche, Paris 1879.

Francotte, La diphthérie, 1885.

Frankel, Adenoide Vegetationen, D. med. Wochenschr. 1884.

Gelade, De la tuberculose bucco-pharyngée, Paris 1878.

Heubner, Ueber Scharlachdiphtherie, Samml. klin. Vortr. Nr. 322 1888; Ueber die diphtheritische Membran, Jahrb. f. Kinderheilk. XXX 1889, und Verhandl. d. Congr. f. innere Med. VIII 1889.

Heusinger, D. Arch. f. klin. Med. II 1866.

Küssner, Primäre Tuberculose des Gaumens, Dtsch. med. Wochenschr. 1881.

Lüttich, Ueber Scharlachangina, Beitr. z. path. Anat., Festschr. f. E. Wagner, Leipzig 1887.

Mettenheimer, D. Arch. f. klin. Med. IV 1868. Michel, Zur Behandl. der Krankh. der Mund-Rachenhöhle, Leipzig 1880.

Oertel, Pathogenese der epidemischen Diphtherie nach ihrer histologischen Begründung, Leipzig 1887.

Passaquay Réné, Tumeurs des amygdales, Thèse de Paris 1873.

Roth, Die chronische Rachenentzündung, Wien 1883.

Saalfeld, Ueber die Pharyngitis granulosa, Virch. Arch. 82. Bd.

Schweninger, Diphtheritis, Mitth. a. d. path. Institut in München 1878.

Störck, Klimik d. Krank. d. Kehlkopfes, der Nase und des Rachens, Stuttgart 1880.

Strassmann, Tuberculose der Tonsillen, Virch. Arch. 96. Bd.

Swain, Die Balgdrüsen und deren Hypertrophie, Dtsch. Arch. f. klin. Med. XXXIX 1886.

Wagner, E., Typhöse Angina, D. Arch. f. klin. Med. XXXVII 1885, und Diphtherie des Gaumens, Jahrb. d. Kinderheilk. XXII 1885.

Zahn, Beiträge zur pathologischen Histologie der Diphtheritis, 1878.

III. Pathologische Anatomie der Speicheldrüsen.

§ 190. Die Speicheldrüsen sind traubenförmige Drüsen, welche ihr Secret in die Mundhöhle entleeren. Unter den Erkrankungen, die sie eingehen, sind die wichtigsten die Entzündungen und die Geschwülste.

Als Parotitis epidemica oder Mumps oder Ziegenpeter bezeichnet man eine epidemisch auftretende entzündliche Schwellung der Parotis, wobei auch die Glandula submaxillaris und sublingualis mit befallen werden können. Die Drüsen und das angrenzende Zellgewebe sind geschwellt, teigig anzufühlen.

Aehnliche Schwellungen kommen auch bei verschiedenen Infections-krankheiten als secundäre Veränderungen vor, so z. B. bei Typhus,

Cholera, Pyämie, Syphilis, Diphtherie etc.

Der Process besteht in einer entzündlichen, theils serösen, theils zelligen Infiltration des intra- und periacinösen Bindegewebes. Der Ausgang ist entweder Resolution oder Bindegewebsinduration oder Abscessbildung. Gelegentlich tritt auch Verjauchung ein. Die Mikroorganismen, welche die Entzündung verursachen, dürften wohl meistens von der Mundhöhle aus in das Gebiet der Drüse gerathen und dabei durch die Drüsengänge eindringen. Es liegen wenigstens bei eiterigen Entzündungen die Kokken oft vornehmlich in dem Drüsengange (HANAU, ZIEGLER).

Als Angina Ludovici oder Cynanche bezeichnet man eine acute phlegmonöse Entzündung in der Umgebung der Glandula submaxillaris, welche ihren Ausgang in Eiterung oder in Gangrän nimmt.

Neben diesen schweren kommen auch leichtere acute und chronische Entzündungsformen in den Speicheldrüsen vor, welche sich an Traumen oder Secretverhaltung anschliessen; oft ist indessen die Ursache nicht zu eruiren. Bei chronischen Entzündungsprocessen nimmt das Bindegewebe zu, während die Drüsensubstanz atrophisch wird. Durch narbige Schrumpfungsprocesse können die Drüsengänge stenosirt und verschlossen werden.

Syphilitische Entzündungen der Speicheldrüsen sind selten, doch sind von Lancereaux, Fournier, Verneuil, Lang und Anderen gummöse Infiltrationen, die theils zu Gewebszerfall, theils zu narbiger Ver-

härtung des Gewebes führten, beschrieben.

Mit dem Namen Speichelfisteln belegt man Kanäle, welche einerseits mit den Ausführungsgängen der Speicheldrüsen in Verbindung stehen, andererseits auch eine Oeffnung an der Oberfläche der äusseren Haut oder in der Schleimhaut der Mundhöhle besitzen. Sie entstehen durch Traumen oder durch perforirende, eiterige Entzündungsprocesse.

Werden an irgend einer Stelle die Gänge der Speicheldrüsen verengt oder das Lumen verlegt, so treten hinter der verengten Stelle durch Secretansammlung Erweiterungen der Drüsengänge ein, welche bald gleichmässig cylindrisch, bald mehr spindelig oder ampullenförmig gestaltet wird. Weiterhin bilden sich auch kugelige Cysten, welche eine nicht unbeträchtliche Grösse erreichen können.

Die durch Erweiterung der Ausführungsgänge der Submaxillar- und Sublingualdrüsen entstehenden, unter der Zunge hervorragenden Cysten werden ebenso wie die Cysten der Zungenspitzendrüsen als Ranula

bezeichnet (§ 185).

Im Ductus Stenonianus sowohl als im Ductus Whartonianus können sich Concremente bilden, welche aus phosphorsaurem und kohlensaurem Kalk bestehen und zum Theil in ihrem Inneren einen durch Zufall in den betreffenden Ausführungsgang gerathenen Fremdkörper enthalten.

In den Speicheldrüsen kommen sowohl Epithel-, als auch Bindesubstanzgeschwülste vor. Unter den letzteren finden sich Enchondrome, Myxome, Fibrome, Sarcome und Rhabdomyome, welche alle deutlich abgegrenzte Knoten bilden und nicht selten Cysten enthalten (Cystosarcom). Die Carcinome entwickeln sich meist von einer circumscripten Stelle aus, verbreiten sich von da über die Drüse und greifen auf die Nachbarschaft über.

Auffallend häufig tragen die Geschwülste einen gemischten Charakter, besonders in der Parotis, wo sie nebeneinander Knorpel-, Schleim-, Sarcom- und Fasergewebe enthalten (vergl. Fig. 149, pag. 272 des allgem. Theils). Zuweilen zeigen sie eigenthümliche hyaline Bildungen (Cylindrome). Auch Combinationen von Krebs mit Sarcom oder mit Enchondrom sind beobachtet.

Literatur zur pathologischen Anatomie der Speicheldrüsen.

Bruns, Handb. d prakt. Chir. II 1859.

Fremmert, Die Parotitis, Dtsch. Arch. f. klin. Med. XXXVIII 1886.

Griffini e Trombetta, Chondrocarcinom der Submaxillardrüse, Atti della R. Acad. delle scienze di Torino XVIII 1883.

Hanau, Ueber die Entstehung der eiterigen Entzündung der Speicheldrüsen, Beitr. z. path. Anat. v. Ziegler IV 1889.

Kaufmann, Sarcom der Purotis, v. Langenbeck's Arch. XXVI. Lang, Vorles. über Pathol. und Ther. d. Syphilis II, Wiesbaden 1885.

Prudden, Rhabdomyom, Amer. Journ. of the Med Sc. 1883. Tross, Facettirte Speichelsteine, Beitr. z. path. Anat. v. Ziegler, VIII 1890.

Vogel, Parotitis, v. Ziemssen's Handb. VII.

IV. Pathologische Anatomie des Oesophagus.

§ 191. Unter den **Missbildungen des Oesophagus**, welche bei sonst wohl ausgebildeten Früchten vorkommen können, ist zunächst eine in stets annähernd gleicher Form auftretende zu nennen, welche dadurch charakterisirt ist, dass der Oesophagus im obersten Drittel blind endet (Fig. 240c), um nach kurzer Unterbrechung wieder als ein Rohr (e) zu beginnen, welches an seinem oberen Ende durch eine Oeffnung (d) in der Hinterwand der Luftröhre mit dem Lumen der letzteren in

Verbindung steht. Oberes und unteres Ende der beiden Hälften des Oesophagus sind dabei entweder ganz getrennt oder durch einen soliden Strang verbunden. Die Oeffnung in der Trachea liegt verschieden hoch, in sehr seltenen Fällen mündet sie in das

obere Oesophagusstück.

Als weitere, ebenfalls seltene Missbildungen sind für sich, d. h. ohne Combination mit anderen Entwickelungsstörungen auftretende Oesophagotrachealfisteln sowie Verschluss und Stenose des Oesophagus zu nennen. Die letztere kommt sowohl im oberen als im unteren Abschnitt des Oesophagus vor und ist ringförmig oder verbreitet sich über eine kleine Strecke des Endlich kommen im Oesophagusrohres. Pharynx laterale Divertikel und Fistelgänge in verschiedener Höhe vor, welche Reste der Kiementaschen darstellen, also als innere unvollständige und vollständige Kiemenfisteln zu bezeichnen sind (v. Kosta-NECKI).

Fig. 240. Missbildung des Oesophagus. a Zunge. b Kehlkopf. c Geschlossenes Ende des Oesophagus. d Oeffnung in der Hinterwand der Luftröhre. e Unterer Theil des Oesophagus. Um $^{1}/_{3}$ verkleinert.



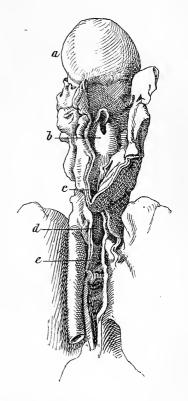

Unter den erworbenen Formveränderungen sind in erster Linie die Stenosen zu nennen, unter denen man (Zenker, v. Ziemssen) Compressionsstenosen, Obturationsstenosen, Stricturen und spastische Stenosen unterscheiden kann.

Compressionsstenosen werden namentlich durch grosse Strumen, durch Lymphdrüsentumoren des Halses und des Mediastinums, durch Mediastinalsarkome, Aortenaneurysmen etc. herbeigeführt. Sie wirken nur dann erheblich functionsstörend, wenn der Oesophagus von allen Seiten umschlossen wird und nicht ausweichen kann.

Obturationsstenosen entstehen durch Fremdkörper, welche in den Oesophagus gelangen. Entwickeln sich Soorpilze im Oesophagus, so können sie schliesslich ebenfalls eine Stenosirung des Lumens herbeiführen. In sehr seltenen Fällen werden Oesophagusstenosen durch polypöse Schleimhautwucherungen verursacht. Häufig haben krebsige

Wucherungen diesen Effect.

Stricturen werden durch Narben und krebsige Entartung verur-Schrumpfende Narben entstehen am häufigsten nach Aetzungen des Oesophagus durch Säuren und Alkalien. Je nach der Ausdehnung der Aetzung wechselt auch die Grösse und Festigkeit der Nach tiefgreifender Aetzung wird der Oesophagus in ein schwieliges Narbengewebe verwandelt, das nur noch eine feine Sonde durchdringen lässt. Syphilitische Stricturen sind sehr selten, da der Oesophagus nur ausnahmsweise Sitz syphilitischer Entzündungen ist.

Carcinomatöse Stricturen werden dadurch herbeigeführt, dass die krebsige Neubildung die ganze Peripherie des Oesophagus infiltrirt und in ein starres, unnachgiebiges Rohr (Fig. 245b) verwandelt. Häufig findet noch eine Schrumpfung des Gewebes statt. Sie sitzen meist im untersten, selten im obersten Drittel und haben durchschnittlich eine Höhe von 4-10 cm. Die Innenfläche zeigt eine geschwürige

Beschaffenheit.

Einfache Ektasieen des Oesophagus entstehen am häufigsten oberhalb von Stenosen des unteren Theiles des Oesophagus (Fig. 245 a) oder der Cardia und entwickeln sich dann, wenn die Musculatur des Oesophagus erschlafft und in Folge dessen die Ingesten liegen bleiben. Meist ist die Ektasie gleichmässig, doch kann sie auch mehr einseitig sein, so dass sich schliesslich Divertikel bilden. In dem dilatirten Ab-

schnitt sind die Häute meist mehr oder weniger verdickt.

Neben diesen Stauungsektasieen kommen auch Erweiterungen ohne Stenose (Fig. 241) vor, wobei der Oesophagus meist einen spindelförmigen, dickwandigen Sack bildet, indem hauptsächlich die Muscularis, zum Theil indessen auch die Schleimhaut verdickt, nicht selten auch von kleinen Geschwüren durchsetzt ist. Ob die Ursache auf zeitweilige spastische Verengerungen der Cardia, oder ob sie auf abnorme Schwäche der Musculatur zurückzuführen ist, ist schwer zu entscheiden, doch spricht die Dicke der Muscularis mehr für ersteres. Möglich ist auch, dass es sich um Entwickelungsstörungen handelt. Nach Luschka u. Zenker kommen circumscripte Ektasieen oberhalb des Zwerchfelles angeboren (Vormagen) vor. Die **Divertikel** bilden umschriebene Ausbuchtungen der Wand des

Oesophagus und des Pharynx, unter denen man Pulsions- und Tractions-

divertikel (Zenker) unterscheiden kann.

Die Pulsionsdivertikel entstehen durch einen die Wand vorstülpenden Druck von innen. Sie kommen im Gebiet des Pharynx vor, und man kann nach ihrer Lage dorsale und laterale unterscheiden. Die dorsalen Divertikel haben ihren Sitz am untersten Ende des Schlundes und bilden entweder scharf umschriebene, erbsen- bis haselnussgrosse, seichte oder tiefe, nach hinten gerichtete Ausstülpungen, oder aber grössere, zwischen Speiseröhre und Wirbelsäule herabhängende Säcke von kugeliger oder cylindrischer oder birnförmiger Gestalt. Der ziemlich dickwandige Sack besteht hauptsächlich aus der verdickten Mucosa und Submucosa und einer nach aussen davon gelegenen Bindegewebsmembran, während die Musculatur meist entweder ganz fehlt oder nur auf den Hals des Divertikels übergreift. Es bildet also das Divertikel meist eine Schleimhauthernie (Pharyngocele) zwischen den auseinandergedrängten Muskelfasern des Constrictor pharyngis inferior. Sie entstehen nach Zenker in Folge von Herabsetzung der Widerstands-

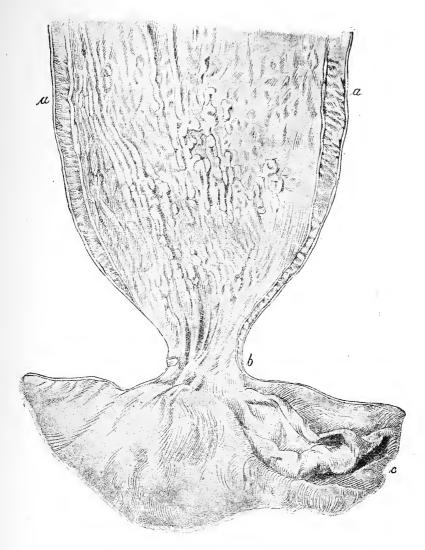

Fig. 241. Dilatation und Hypertrophie des Oesophagus, welche mindestens 12 Jahre vor dem Tode schon bestand. a Auf 10 cm Umfang erweiterter Oesophagus mit verdickter Wandung und verdickter, wulstiger, von zahlreichen kleinen Ulcerationen durchsetzter Mucosa. δ Cardia. c Magen. Um $^1/_5$ verkleinert.

fähigkeit einer Stelle an der hinteren Schlundwand gegenüber dem auf sie wirkenden Drucke beim Schlingacte. Die Widerstandsverminderung wird durch Verletzungen der Pharynxwand, z. B. durch Fremdkörper, die stecken bleiben, herbeigeführt.

Da die bei dem Genusse von Nahrung in die Divertikel gelangenden Speisen häufig längere Zeit liegen bleiben und dadurch einen Reiz auf die Schleimhaut ausüben, so entstehen in der Mucosa des Sackes chronische Entzündungen, die zu Verdickung derselben, mitunter auch zur Bildung papillärer Wucherungen führen.

Die lateralen Divertikel entstehen, soweit sie nicht lediglich Kiemengangsreste darstellen, durch secundäre Erweiterung unvollkommener Kiemenfisteln.

Die Tractions divertikel (Fig. 242 b) entstehen durch einen von aussen wirkenden Zug und haben ihren Sitz meist in der Vorderwand des Oesophagus, am häufigsten in der Höhe der Bifurcation der Trachea. Die Form derselben ist meist die eines schmalen Trichters (b)

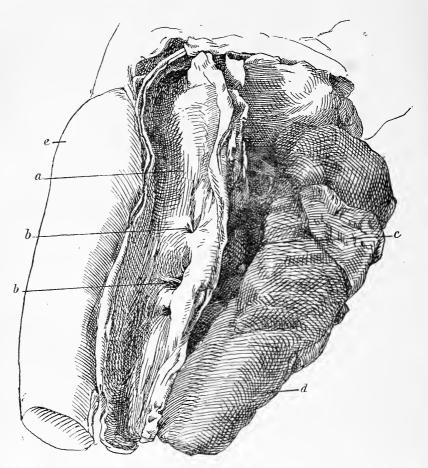

Fig. 242. Tractions divertikel des Oesophagus. a Oesophagus. b Divertikel. c Pakete verhärteter und geschrumpfter Lymphdrüsen. d Lunge. e Aorta thoracica descendens. Um $^{1}/_{6}$ verkleinert.

von 2—8—20 mm Tiefe, dessen Spitze gerade nach vorn oder etwas seitlich gerichtet ist; seltener finden sich seichte Gruben. Der Trichter besteht aus der Mucosa und der Submucosa, welche bald ganz, bald nur theilweise, bald gar nicht von Muskeln bedeckt sind. An der Spitze liegt fast stets schwieliges Bindegewebe, welches meist geschrumpfte Bronchialdrüsen (c) enthält und mit der Trachea oder einem Bronchus verbunden ist. Nur selten ist kein geschrumpftes Narbengewebe vorhanden. Die Divertikelbildung wird meist durch Entzündungsprocesse

veranlasst, welche von Lymphdrüsen ausgehen, dann die Oesophaguswand in Mitleidenschaft ziehen und durch Schrumpfung dieselbe nach aussen zerren. Die Trichter haben keine Tendenz zur Vergrösserung, dagegen können sie perforiren, namentlich wenn sich in ihnen Fremd-

körper einklemmen.

Rupturen, d. h. Zerreissungen eines zuvor gesunden Oesophagus sind (abgesehen von den durch äussere Traumen verursachten) selten, doch sind einige Fälle beobachtet, bei denen durch Würgen und Brechen Längsrisse oder Querrisse im unteren Theile des Oesophagus eintraten. Der Zerreissung geht wahrscheinlich eine Erweichung des Oesophagus, eine Oesophagomalacie voran, welche durch die digestive Einwirkung regurgitirten Magensaftes bedingt wird. Sie kommt nicht selten als postmortale Veränderuug vor und ist an der grauen und gelben Verfärbung, sowie an der Verquellung und grossen Zerreisslichkeit des Gewebes zu erkennen. Sie kann aber auch schon (Zenker) in agone auftreten; in sehr seltenen Fällen stellt sie sich auch bei gesunden Individuen ein. Nach Quincke, Chiari und Kehrer kommen auch Ulcera oesophagi ex digestione (vgl. Ulcus ventriculi) vor.

Perforationen des Oesophagus und des Pharynx entstehen entweder durch Krankheitsprocesse im Oesophagus und im Pharynx selbst, oder in den ihnen benachbarten Theilen. Unter den ersteren geben krebsige Geschwüre (Fig. 244) und Fremdkörper die häufigste Veranlassung zum Durchbruch. Weiterhin kommen auch Aetzungen und einfache Geschwüre in Betracht. Im Gebiet des Pharynx stellt sich brandige Nekrose, die zur Perforation führt, nicht selten an der Vorder- und Hinterwand des hinter dem Ringknorpel gelegenen Ab-

schnittes ein (Fig. 243 a) und kommt dadurch zu Stande, dass bei heruntergekommenen bettlägerigen Kranken in Folge allgemeiner Muscelatonie der Kehlkopf nach hinten sinkt und anhaltend der Wirbelsäule aufliegt. Es handelt sich danach um eine Decubitalnekrose. Von aussen brechen namentlich verkäsende und vereiternde Lymphdrüsen, Congestionsabscesse, verjauchende Strumen, Aneurysmen der Aorta thoracica in den Oesophagus ein.

Ein Durchbruch des Oesophagus ist von mehr oder weniger ausgedehnten Entzündungen gefolgt. Am beschränktesten sind dieselben, wenn in der Umgebung der

Perforation das Gewebe durch chronische Entzündung

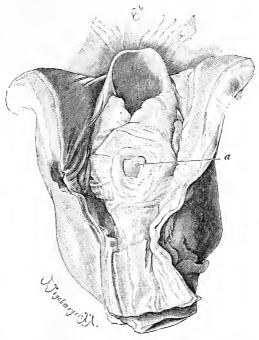

Fig. 243. Decubitalnekrose der Pharynxwand. α Defect in der Pharynxwand, in welchem ein Stück des entblössten Ringknorpels sichtbar ist. Um $^1/_6$ verkleinert.

verdickt ist. Ist letzteres nicht der Fall, so stellen sich ausgebreitete eiterige und jauchige Entzündungsprocesse in der Nachbarschaft ein.

Hochgradige Erweiterungen der Oesophagealvenen können sich namentlich bei Lebercirrhose bilden und zu erheblichen Blutungen Veranlassung geben.

§ 192. Katarrhalische Entzündungen des Oesophagus charakterisiren sich hauptsächlich durch Desquamation des Epithels, die Schleimproduction fehlt bei acuten Katarrhen, bei chronischen ist sie nur gering. Durch das desquamirte Epithel wird die Oberfläche der Schleimhaut trübweiss oder gelblichweiss. Zuweilen entstehen kleine epitheliale Ulcerationen. Ist ein Fremdkörper die Ursache der Entzündung, so bilden sich am Orte, wo er sitzt, oft tiefergreifende Geschwüre.

Bei chronischen Katarrhen kann die Schleimhaut hypertropisch werden, auch können sich papilläre und polypöse Wucherungen bilden. Ferner kann sich eine Hypertrophie der Muscularis einstellen. Werden bei Katarrhen Schleimdrüsen verstopft, so erheben sich in der Schleimhaut kleine Cystchen, welche vereitern (Chiari) und in kleine Abscesse und Geschwüre sich umwandeln können.

Krupöse und diphtheritische Entzündungen sind selten. Am häufigsten kommen sie bei Typhus Cholera, Masern, Scharlach, Pocken,

Lungentuberculose und Pyämie vor, bei Diphtherie sind sie dagegen sehr selten. Bei Pocken bilden sich mitunter Pusteln auch im Oesophagus.

Phlegmonöse Entzündungen kommen sowohl beschränkt als

Phlegmonöse Entzündungen kommen sowohl beschränkt über grössere Strecken verbreitet vor, doch sind sie selten. Bricht der in der Submucosa sich ansammelnde Eiter durch die Schleimhaut durch, so kann vollkommene Heilung eintreten. Bei grösseren Abscessen, bei welchen die Schleimhaut in grosser Ausdehnung unterminirt ist und der Abscess an mehreren Stellen durchbricht, kann die Höhle zum Theil bestehen bleiben und wird dann von den Perforationsstellen aus mit Epithel ausgekleidet.

Phlegmone des Oesophagus kommt nach Verletzungen und Aetzungen, sowie als Fortsetzung von Magenphlegmonen vor. Auch können phlegmonöse Entzündungen von der Umgebung aus auf den Oesophagus übergreifen.

Gelangen ätzende Substanzen

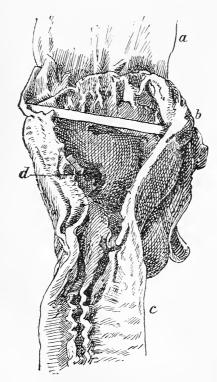

Fig. 244. In die Luftröhre perforirtes carcinomatöses Geschwürdes Oesophagus. a Oesophagus oberhalb des Geschwüres. b Krebsiges Geschwür. c Oesophagus unterhalb des Geschwüres. d Perforationsstelle. Um $^{1}/_{6}$ verkleinert.

wie Schwefelsäure, Salpetersäure, Salzsäure, Kali- und Natronlauge, Kupfervitriol etc. in den Oesophagus, so verursachen sie eine mehr oder minder tiefgreifende Zerstörung. Bei leichter Aetzung durch Säuren wird nur das Epithel getödtet, es wird weiss, trübe und stösst sich ab. Bei schwerer Aetzung verwandelt sich die Schleimhaut in einen grauen oder graugelben oder schwarzen Schorf, und es wird auch die Muscularis abgetödtet. In Folge dessen entstehen ausgedehnte Entzündungen, die meist eiterigen Charakter tragen und gelegentlich zu Perforation führen. Ist durch die Eiterung das Nekrotische abgestossen, so heilt der Process unter Narbenbildung. Ist auch die Muscularis abgetödtet worden, so entstehen hochgradige Stricturen.

Ist der Oesophagus durch Aetzung in der angegebenen Weise verändert, so zeigt meist auch die Mund-, Rachen- und Gaumenschleim-

haut da oder dort entsprechende Veränderungen.

Syphilitische und tuberculöse Entzündungen und Geschwürsbildungen sind im Oesophagus sehr selten. Am häufigsten entstehen letztere dann, wenn tuberculöse Lymphdrüsen von aussen in die Oesophagealwand einbrechen.

Bindesubstanzgeschwülste des Oesophagus sind selten, doch

kommen Fibrome,
Lipome, Myxome
und Sarkome vor.
Sie bilden kugelige Tumoren, welche die Gestalt eines Polypen annehmen können. Es gilt
dies namentlich für ein
Fibrom, welches im unteren Schlundtheil hinter
dem Kehlkopf sich entwickelt und von da in
den Oesophagus hinabhängt.

Häufiger als ächte Bindesubstanzgeschwülste sind papilläre Wucherungen der Schleimhaut, welche kleine Warzen bilden.

Weitaus die wichtigste Neubildung ist der Krebs, der an jeder Stelle vorkommen kann, aber am häufigsten im untersten Drittel sitzt. Er bildet inselförmige oder gürtelförmige Wucherungen, welche bald in entsprechende Geschwüre (Fig. 244)

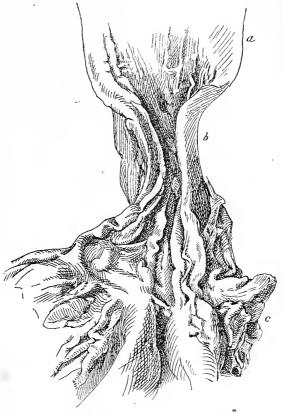

Fig. 245. Carcinomatöse Stenose des Oesophagus oberhalb der Cardia. a Erweiterter Oesophagus. b Verengte, indurirte, verdickte und an der Innenfläche geschwürig zerfallene Stelle des Oesophagus. c Magen. Um $^{1}/_{6}$ verkleinert.

sich umwandeln. Mitunter geht der prominirende Theil der Neubildung ganz verloren; Grund und Umgebung des Geschwüres dagegen sind krebsig infiltrirt, bald in ulcerösem Zerfall begriffen, bald durch schwielige schrumpfende Bindegewebswucherung verhärtet, so dass hochgradige Stenosen (Fig. 245 b) entstehen. Die krebsige Infiltration und die bindegewebige Wucherung greifen zunächst auf die Muscularis über; später kann auch die Umgebung des Oesophagus in die krebsige Wucherung hineingezogen werden. Alsdann verhärtet sich das umgebende Bindegewebe und wird von Krebszellennestern durchsetzt. Weiterhin können auch die Trachea, die Bronchien, das Pericard, das Herz, die Pleura und die Lungen etc. krebsig infiltrirt werden. Bei tiefgreifender Geschwürsbildung wird der Oesophagus perforirt (Fig. 244 d). Von da schreitet der ulceröse Zerfall auch auf die Nachbarschaft über. Das Gewebe ist stets mehr oder weniger entzündet.

Der Oesophaguskrebs ist ein Plattenepithelkrebs.

Ueber Soor s. § 182 Fig. 236.

Literatur zur pathologischen Anatomie des Oesophagus.

Beck, Tuberculose des Oesophagus, Prager med. Wochenschr. 1884.

Behrer, Ulcus ex digestione, Dtch. Arch. f. klin. Med. XXXVI 1885.

Bendz, H., Varicen des Ocsophagus, Nordiskt med. Arckiv XVI 1884.

Brösike, Divertikel der Seitenwand des Pharynx, Virch. Arch. 98. Bd. 1884. Chiari, Divertikelbildung, Prager med. Wochenschr. 1884, und Ulcus ex digestione, ib. 1884. v. Hacker, Ueber die nach Verätzungen entstehenden Speiseröhrenverengerungen, Wien 1889. Kehrer, Ulcus ex digestione, Dtsch. Arch. f. klin. Med. XXXVI 1885.

König, Die Krankheiten des unteren Theils des Pharynx und des Oesophagus, Deutsche Chirurgie, 35. Lief.

v. Kostanecki, Zur Kenntniss der Pharynxdivertikel, Virch. Arch. 117. Bd. 1889.

Lang, Vorles. üb. Path. u. Ther. d. Syphilis II, Wiesbaden 1885.

Langerhans, Soor des Oesophagus mit eiteriger Entzündung der Schleimhaut, Virch. Arch. 109. Bd. 1887.

Leven, Blinde Endigung des Halstheils der Speiseröhre und directe Fortsetzung ihrer Pars thoracica in die Luftröhre, Virch. Arch. 114. Bd. 1888.

Luschka, Blinde Endigung des Halstheils der Speiseröhre und Communication ihrer Parsthoracica mit der Luftröhre, Virch. Arch. 47. Bd. 1869.

Mazzotti, Tuberculose, Rivista clinica 1885. Quincke, Ulcus ex digestione, Dtsch. Arch. f. klin. Med. XXIV 1879.

Rubeli, Ueber den Oesophagus des Menschen und versch. Hausthiere, I.-D. Bern 1889.

Schmidt, M. B., Ueber die Localisation des Soorpilzes in den Luftwegen und sein Eindringen in das Bindegewebe der Oesophagusschleimhaut, Beitr. z. path. Anat. v. Ziegler VIII 1890. Steffen, Syphilis des Oesophagus, Jahrb. f. Kinderheilk. II.

Virchow, Die krankhaften Geschwülste II und III.

Weichselbaum, Tuberculose des Oesophagus, Wiener med. Wochenschr. 1884.

Weinlechner, Syphilis des Oesophagus, Wiener med. Wochenschr. 1880.

West, Syphilis, Dubl. Quart. Journ. 1860, und Lancet 1872. Zahn, Perforation der Aorta bei Oesophaguskrebs, Virch. Arch. 117. Bd.

Zenker und v. Ziemssen, Krankheiten des Oesophagus, v. Ziemssen's Handb. der spec. Path. VII.

V. Pathologische Anatomie des Magens.

1. Missbildungen und erworbene Form- und Lageveränderungen des Magens, Hypertrophie und Atrophie der Magenwände.

§ 193. Unter den Missbildungen des Magens ist zunächst der Mangel desselben, welcher bei Acephalen vorkommt, zu nennen. norme Kleinheit findet sich in seltenen Fällen bei sonst gut ausgebildeten Früchten. Vollkommener Verschluss des Pylorus ist sehr selten, häufiger dagegen eine abnorme Enge desselben (R. MAIER).

Unter den angeborenen Formanomalieen sind Einschnürungen zu erwähnen, wodurch der Magen eine Sanduhrform erhält; ferner Scheidewandbildungen.

Bei Situs transversus, bei Persistenz einer Bauchspalte, bei congenitalen Defecten des Zwerchfells zeigt auch der Magen eine abnorme Lagerung. Zuweilen erhält sich die fötale senkrechte Stellung des-

selben im späteren Leben.

Unter den erworbenen Form- und Lageveränderungen ist die Erweiterung des Magens die häufigste und stellt sich namentlich in Folge abnormer Enge des Ostium pyloricum ein, und zwar ebensowohl nach angeborener als nach erworbener Stenose. In anderen Fällen ist Magenerweiterung eine Folge von abnormer Lagerung und Verwachsungen des Magens, oder von abnormer Ausdehnung durch In-

gesta oder von Texturveränderungen der Magenwand.

Bei starker Dilatation nimmt der Magen einen grossen Theil der Bauchhöhle ein und erstreckt sich namentlich weiter nach abwärts als normal; ist sie sehr bedeutend, so reicht er von der linken Zwerchfellkuppe bis an die Symphyse, so dass er sogar die Blase comprimirt und nahezu sämmtliche Dünndarmschlingen bedeckt. Die linke Hälfte der kleinen Curvatur steht in directer Verlängerung des Oesophagus der Wirbelsäule parallel; der Pylorustheil derselben setzt sich in spitzem Winkel davon ab und zieht nach oben gegen die Leber. Die grosse Curvatur liegt bis zur Umbiegungsstelle in die Pars pylorica der linken Bauchwand an. Der Pylorus ist mehr oder weniger nach abwärts gezerrt, das Ligamentum hepato-duodenale verlängert. Je nach der Genese sind die Häute des Magens durchgehends verdünnt oder aber theilweise, namentlich in der Pars pylorica, verdickt.

Erworbene Verengerungen des Magens sind entweder Folgezustände von Verminderung der Arbeit des Magens bei mangelhafter Nahrungszufuhr, oder von Ulcerationen, Entzündungen und Geschwulstbildungen desselben, welche ihren Ausgang in narbige Induration und Schrumpfung nehmen. Endlich kann auch eine Entzündung des Bauchfells mit Ausgang in Schrumpfung (Peritonitis deformans) eine Verkleinerung des Magens herbeiführen.

Stenosen des Ostium pyloricum kommen vornehmlich durch vernarbende runde Magengeschwüre und Neubildungen der Schleimhaut, sowie durch alle jene Processe zu Stande, welche, wie dies namentlich bei ulcerirendem Carcinom vorkommt, zur Verhärtung und Verdickung der Magenwände führen.

Partielle Formveränderungen haben ihre Ursachen in örtlichen Erkrankungen. Bei Vernarbung von Geschwüren bilden sich oft da und dort, besonders an der kleinen Curvatur, Einschnürungen und Retractionen, so dass der Magen eine Sanduhrform erhält. Bei hochgradiger Schrumpfung der kleinen Curvatur wird die Cardia dicht an den Pylorus herangezogen. Auch ausserhalb der Magenwandung in der Umgebung derselben ablaufende, vernarbende Entzündungsprocesse können Difformirungen des Magens nach sich ziehen, ebenso auch Geschwulstbildungen in der Magenwand.

Divertikel des Magens sind sehr selten.

Lageveränderungen des Magens sind entweder durch Ver-

änderungen der Nachbarschaft des Magens oder durch Erkrankungen

des Magens selbst bedingt.

Erhebliche Verdickungen der Magenwände sind am häufigsten durch carcinomatöse Neubildungen (vergl. § 199) bedingt und betreffen meist die Pars pylorica. Die Verdickung der Magenwand kann dabei sowohl durch krebsige Wucherungen als durch Bindegewebsneubildung, zum Theil auch durch Hypertrophie der Muscularis bedingt sein. Entzündliche Processe führen nur sehr selten zu bedeutender Verdickung und Verhärtung der Magenwände (vergl. § 195).

Hypertrophie der Muscularis des Magens entwickelt sich am

Hypertrophie der Muscularis des Magens entwickelt sich am häufigsten in Folge von Verengerung des Pylorusostiums, kann sich indessen auch in Folge von krebsiger und entzündlicher Magenerkrankung sowie von functionellen Störungen, die ohne nachweisbare Pylorusstenose verlaufen, entwickeln. Sie betrifft vornehmlich die Pars pylorica, deren Musculatur unter Umständen eine ganz bedeutende Dicke erreicht.

Atrophie der Magenwände findet man bei kachektischen Zuständen, sowie bei Dilatation des Magens. Unter ähnlichen und anderen Verhältnissen beobachtet man an den Muskelzellen auch fettige Entartungen. Nach R. Maier kommt auch Kolloidmetamorphose der Muskelzellen vor. Bei hyperplastischen Zuständen des Bindegewebes ist das Muskelgewebe ebenfalls nicht selten atrophisch und das Drüsengewebe der Mucosa vermindert und degenerirt (vergl. § 195).

Literatur über Missbildungen und erworbene Formveränderungen des Magens.

Demme, Magenerweiterung beim Kinde, Jahresbericht des Kinderspitales Bern 1882.

Ewald, Die Krankheiten des Magens, Berlin 1888.

Kussmaul, Dtsch. Arch. f. klin. Med. VI.

Landerer, Die angeborene Stenose des Pylorus, Tübingen 1879.

Leube, Die Krankheiten des Magens, Handb. der spec. Pathol. von v. Ziemssen VII, und Dtsch. Arch. f. klin. Med. XXIII und XXXIII.

Machon, Contrib. à l'étude de la dilatation de l'estomac chez les enfants, Genève 1887.

Maier, R., Angeborene Pylorusstenose, Virch. Arch. 102. Bd.

Nauwerck, Hypertrophische Stenose des Pylorus, D. Arch. f. klin. Med. XXI 1878.

Penzoldt, Die Magenerweiterung, Erlangen 1875.

Pertik, Zur Aetiologie der Magenerweiterung, Virch. Arch 114. Bd.

Poensgen, Die motorischen Verrichtungen des menschlichen Magens, Strassburg 1882.

Thiébaut, De la dilatation de l'estomac, Paris 1882.

2. Corrosionen, Degenerationen und Entzündungen des Magens.

§ 194. Werden Speisen und Getränke aufgenommen, so bleiben sie im Magen kürzere oder längere Zeit liegen und werden theils von der Schleimhaut resorbirt, theils durch den Pförtner in den Dünndarm geschafft, viele von den genossenen Substanzen indessen erst, nachdem sie unter dem Einfluss des Magensaftes bestimmte Veränderungen erlitten haben.

Die Ingesta üben stets einen gewissen Reiz auf die Magenwände, namentlich auf die Schleimhaut, aus, und es äussert sich dieser Einfluss vornehmlich durch die Auslösung der dem Magen zukommenden Functionen, wobei sowohl die Muscularis als die Schleimhaut in Thätigkeit tritt, letztere vornehmlich dadurch, dass ihre Drüsen Secret liefern, während das Oberflächenepithel mehr oder weniger Schleim producirt.

Unter den Substanzen, welche in den Magen gelangen können, giebt es sehr viele, welche schon vermöge ihrer chemisch-physikalischen Beschaffenheit einen pathologischen Reiz auf die Magenwand ausüben, und es können auch schon die gewohnten Nahrungsmittel, wenn sie zu kalt oder zu heiss genossen werden, schädlich wirken. Unter den Substanzen, welche bei Genuss in dieser oder jener Form schädlich wirken, sind vornehmlich diejenigen zu nennen, welche zu den Aetzgiften gezählt werden, ferner alle Substanzen, welche stark wasserentziehend wirken.

Werden von den gewohnten Nahrungsmitteln übermässige Mengen in den Magen eingeführt, so dass der Magen sie nicht bewältigen, d. h. in normaler Weise verdauen und nach einer gewissen Zeit weiter befördern kann, so können auch daraus schädliche Einwirkungen auf die Magenschleimhaut entstehen. Besonders intensiv werden diese schädlichen Einwirkungen dann sich gestalten, wenn der Magen aus irgend einem Grunde, etwa in Folge von Pylorusenge oder von Schwäche der Musculatur oder von bindegewebiger Verhärtung der Wände, sich seines Inhaltes zu keiner Zeit völlig zu entledigen vermag, und wenn im Inhalt des Magens sich Mikroorganismen befinden, welche Gährungen, z. B. milchsauere, buttersauere oder essigsauere Gährungen, oder faulige Zersetzungen bewirken, deren Producte schädigend auf die Schleimhaut einwirken und die Functionen des Magens stören und hemmen.

Die pathologischen Einwirkungen von Seiten des Mageninhaltes können sowohl eine abnorme Steigerung als auch eine Schwächung und Aufhebung der Magenfunctionen bedingen. Viele führen indessen auch zu anatomisch nachweisbaren Veränderungen, so namentlich zu Hyperämie, vermehrter Schleimproduction, Degeneration des Deckepithels und der Drüsenzellen, Entzündungen sowie zu mehr oder weniger ausgedehnter Gewebsnekrose.

Am intensivsten sind die Veränderungen der Magenwände bei der Einwirkung von Aetzgiften, welche je nach ihrer Concentration sowohl Corrosionen oder Verschorfungen als auch Degenerationen und Entzündungen verursachen können. Oft erstrecken sich die Veränderungen auch auf den Mund, den Pharynx und den Oesophagus, sowie auf den Dünndarm, indem die Schleimhaut des letzteren gegen ätzende Substanzen selbst bei starker Verdünnung derselben sehr empfindlich ist.

In starker Concentration bewirken Aetzgifte eine Verschorfung (A. Lesser). Bei Schwefelsäure ist dieselbe grauweiss, derb, trocken und brüchig. Die einzelnen Elemente sind gleich nach der Verschorfung noch erhalten, aber trübe. Aehnlich ist der Schorf bei Salzsäure. Salpetersäure erzeugt gelbe und orangefarbene Verschorfung. Weniger

stark geätzte Theile sind hellviolett oder grauweiss gefärbt.

Oxalsäure bewirkt nur kleine, oberflächliche, weisse oder grauweisse

Verschorfung.

Concentrirte Kalilauge wirkt ähnlich wie Schwefelsäure, nur sind die Schorfe weniger brüchig. Bei langer Anwesenheit von Alkali werden die von ihm berührten Theile transparent.

Sublimat, Carbolsäure und Arsenik erzeugen weisse Aetzschorfe. Die Mineralsäuren und Alkalien bewirken die tiefgreifendsten Verschorfungen. Es können nicht nur sämmtliche Magenhäute absterben, sondern es kann die Ertödtung und grauweisse Verfärbung auch auf die Nachbarorgane, namentlich auf Leber und Milz, übergreifen, so dass sie am Orte der Wirkung wie gekocht aussehen.

In der Umgebung des Schorfes, sowie an solchen Stellen, wo die

Aetzgifte in diluirter Form zur Einwirkung gelangten, stellt sich einemehr oder minder heftige, häufig hämorrhagische Entzündung ein. Daher kommt es, dass die afficirten Theile später braun, braungrün und schwarz aussehen. Mit der Entzündung tritt auch eine Erweichung des Schorfes ein, namentlich frühe bei Säuren, weniger bei Alkalien. Weiter-

hin wird das abgetödtete Gewebe abgestossen und verflüssigt.

Heftige Entzündungen erregen namentlich die Mineralsäuren, weniger Oxalsäure, Sublimat, Carbolsäure und Arsenik. Doch ist zu bemerken, dass letztere oft eine starke Schleimproduction bewirken, und dass die schorfartigen derben Bildungen, welche die Innenfläche des Magens, namentlich auf der Höhe der Schleimhautfalten, bedecken, zum Theil nichts anderes als coagulirte Schleimmassen darstellen. Beobachtungen von Kaufmann können sich nach Sublimatvergiftung Kalkkrümel im Epithel ablagern und gelblich-weisse Fleckchen bilden.

Stirbt der Vergiftete nicht, so kann der Process unter Narbenbildung heilen. An Stellen, wo die Aetzmittel stark gewirkt haben, kann die Drüsenschicht ganz zu Grunde gegangen, die Muscularis mucosae und die Submucosa verhärtet sein. Ist durch die Aetzung nur die innere Lage der Mucosa zerstört worden, so enthält danach das narbig indurirte Gewebe noch Drüsenreste, welche zum Theil zu kleinen Cystchen entartet sein können, so dass die Innenfläche der Narbe dicht mit Cystchen besetzt ist. Bei ausgedehnten Verschorfungen entstehen manch-

mal hochgradige Stenosen des Magens und des Darmes.

Hämatogene Degenerationen der Magenschleimhaut kommen namentlich im Verlaufe von Infectionen und Intoxicationen, z. B. von Variola, Sepsis, Typhus abdominalis, ulceröser Lungentuberculose und Phosphorvergiftung, chronischer Bleivergiftung, Nephritis vor, und sind namentlich durch trübe Schwellung fettige Degeneration und Desquamation der Drüsenepithelien, welche der Magenschleimhaut ein trübes, weissliches Aussehen geben, gekennzeichnet. Zuweilen sind auch Schrumpfungen oder Quellungen und Vacuolenbildung zu beobachten. Diese Veränderungen können sich mit entzündlicher Infiltration und Bindegewebswucherung combiniren, so namentlich bei Magenerkrankung bei Phthisis (Marfan, Schwalbe, Stinzing). Letzteres dürfte zum Theil durch verschlukte Sputa verursacht werden.

Bei Amyloidentartung anderer Organe ist zuweilen auch der Blutgefässbindegewebsapparat der Magenschleimhaut der Sitz von Amy-

loidablagerung.

Literatur über die Wirkung von Aetzgiften und anderen Giften auf den Darmkanal.

Böhm, Handb. d. spec. Pathol. von v. Ziemssen XV.

Caspar-Liman, Handb. der gerichtlichen Medicin, Berlin 1889.

Ebstein, Ueber die Veründerungen, welche die Magenschleimhaut durch die Einverleibung von Alkohol und Phosphor in den Magen erleidet, Virch. Arch. 55. Bd.

Filehne, Ueber die Entstehung der pathologisch-anatomischen Veränderung des Magens bei Arsenikvergiftung und über die chemische Theorie der Arsenikwirkung, Virch. Arch. 83. Bd.

Kaufmann, Die Sublimatvergiftung, Breslau 1888, und Virch. Arch. 117. Bd. 1889. Lesser, Die anatomischen Veränderungen des Verdauungskanals durch Aetzgifte, Virch. Arch.

Letulle et Vaquez, Empoisonnement par l'acide chlorhydrique, Arch. de phys. I 1889.

Lewy, B., Zur patholog. Anatomie des Magens (Salpetersäurevergiftung), Beitr. z. pathol. Anat. von Ziegler I, Jena 1886. Lösch, Allg. Wien. med. Zeitung 1881.

Maier, R., Untersuchungen über Bleivergiftung, Virch. Arch. 90. Bd.

Sachs, Zur Kenntniss der Magenschleimhaut in krankhaften Zuständen, Arch. f. exper. Pathologie XXII 1887.

Virchow, Charité-Annalen VI 1881, und Der Zustand des Magens bei Phosphorvergiftung.

Literatur über secundäre Magenveränderungen bei Infectionskrankheiten und andern Erkrankungen.

Edinger, Zur Kenntniss der Drüsenzellen des Magens, Arch. f. mikrosk. Anatomie XVII. Fenwick, W., Ueber den Zusammenhang einiger krankhafter Zustände des Magens mit anderen Organerkrankungen, Virch. Arch. 118. Bd. 1889.

Kupffer, Epithel und Drüsen des menschlichen Magens. München 1883. Marfan, Troubles et lésions gastriques dans la phthisie pulmonaire, Paris 1887. Sachs, Zur Kenntniss der Magenschleimhaut in krankhaften Zustünden, Arch. f. exper. Pathologie XXIX 1888.

Schwabe, Die Gastritis der Phthisiker, Virch. Arch. 117. Bd.

Smirnow, Ueber Gastritis membranacea und diphtheritica, Virch. Arch. 113. Bd.

Stinzing, Zur Structur der erkrankten Magenschleimhaut, Münch. med. Wochenschr. 1889.

§ 195. Die Entzündungen des Magens sind meistens durch Veränderungen seines Inhalts (vgl. § 194) verursacht, doch kommen auch hämatogene gastritische Processe vor, und es können unter Umständen auch Entzündungen der Umgebung auf die Magenwand übergreifen. Hat sich im Magen durch irgend welche schädliche Einflüsse eine acute katarrhalische Gastritis eingestellt und ist dieselbe noch frisch, so ist die Schleimhaut dunkelroth und geschwellt und kann da oder dort kleine Hämorrhagieen zeigen. Die Öberfläche ist mit einem glasig-zähen, fadenziehenden Belag bedeckt, welcher aus Schleim, schleimig degenerirten Epithelzellen und aus Rundzellen besteht. Das Cylinderepithel der Drüsenausführungsgänge, welches schon normaler Weise grosse Mengen von Schleim aus seinem Protoplasma producirt, zeigt die höchsten Grade der Verschleimung und ist vielfach in Desquamation begriffen. Das Epithel der Labdrüsen liegt regellos im Lumen derselben und ist stärker als gewöhnlich gekörnt. Die Blutgefässe des interglandulären Bindegewebes sind hochgradig gefüllt, das Gewebe selbst zellig infiltrirt, zuweilen da und dort von Hämorrhagieen durchsetzt, namentlich in der Umgebung der venösen Gefässe. Auch das subglanduläre Gewebe, nicht selten auch die Submucosa, ist stellenweise infiltrirt, und in den Lymphgefässen sind die Endothelien geschwollen, desquamirt und zum Theil mehrkernig. Diese Entzündungserscheinungen sind bald über den ganzen Magen ausgebreitet, bald mehr local auf einzelne Herde, nicht selten auf die Pars pylorica beschränkt.

Krupöse und diphtheritische Entzündungen sind, sofern man von den durch Aetzungen (§ 194) bedingten Magenveränderungen absieht, selten. Am häufigsten kommen sie bei Diphtherie, Scharlach und Blattern und bei septischer Infection des Nabels von Neugeborenen zur Beobachtung. Die krupösen Exsudate bilden mehr oder weniger umfangreiche, nur selten indessen über einen grossen Theil des Magens sich ausbreitende graugelbe oder weissliche Membranen. welche der gerötheten Schleimhaut aufliegen. Bei Diphtheritis nekrotisiren entweder nur die oberflächlichen Schichten in Form kleiner grauer Herde, oder es greift die Nekrose in die Tiefe, so dass streckenweise die ganze Mucosa in einen weissen oder grauen oder schwärzlichen Schorf

verwandelt wird.

Die grosse Mehrzahl der Magenentzündungen sind vorübergehende Affectionen, welche in Heilung ausgehen, doch kann der Process auch als ein chronisches Leiden auftreten und zu dauernden Veränderungen führen. Zunächst kann die entzündliche Infiltration sowie die Desquamation und der Zerfall des Epithels höhere Grade erreichen. Hält der Process zugleich längere Zeit an und wird die Regeneration des Epithels eine ungenügende, so kann sich schliesslich eine **partielle Verödung des Drüsengewebes** einstellen. Gewebsvereiterung und diphtheritische Verschorfung führen auch zu Zerfall des Bindegewebes, und es sind auch allfällig sich einstellende dichtere hämorrhagische Infiltrationen von Gewebsnekrose und Gewebsauflösung, welche unter dem Einfluss des Magensaftes sich vollzieht (vgl. § 197), gefolgt. Alle diese Processe führen schliesslich zu einem mehr oder minder weit gehenden Verlust von Schleimhautgewebe, welcher je nach der Genese bald über grössere Bezirke sich ausbreitet, bald nur kleinere umschriebene Teile betrifft und alsdann zunächst in der Form von oberflächlichen oder auch tiefgreifenden Geschwüren auftritt.

In welcher Weise bei Sectionen sich vorfindende Defecte der Magenschleimhaut entstanden sind, lässt sich nicht immer bestimmen, indem Aetzungen, chronische Katarrhe, hämorrhagische und diphtheritische Verschorfungen schliesslich zu ähnlichen Endresultaten führen können.

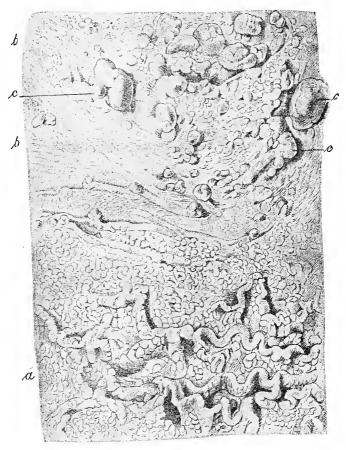

Fig. 246. Atrophie der Magenschleimhaut mit Polyposis. α Normal aussehende Mucosa. b Atrophische glatte Mucosa. c Polypen. Natürl, Grösse.

Nicht selten ist der Befund einer mehr oder minder bedeutenden Atrophie der Magenschleimhaut zu erheben und kann sowohl als eine für sich bestehende, als auch andere Processe, namentlich Krebsgeschwüre begleitende Veränderung auftreten. Geringe Grade diffuser Atrophie entziehen sich bei der makroskopischen Untersuchung des Magens der Erkenntniss. Bei höheren Graden der Atrophie ist die Schleimhaut bald auffallend dünn und glatt (Fig. 246b), bald ist sie mit kleinen Höckern, Leisten und grösseren polypösen Erhebungen (c) besetzt, so dass man den Zustand als Polyposis ventriculi oder auch als Etat mamelonné bezeichnet.

Wo die Schleimhaut glatt und dünn ist, da hat auch das Drüsengewebe mehr oder weniger (Fig. 247 a und Fig. 248 aa₁), abgenommen

Fig. 247. Durchschnitt durch einen Magen mit mässig atrophischer, indurirter Mucosa, deren Drüsen (e) atrophisch und deren Bindegewebe (d) hypertrophisch sind. b Submucosa. c Muscularis. In Alkohol gehärtetes, mit Hämatoxylin gefärbtes, in Kanadabalsam eingeschlossenes Präparat. Vergr. 8.



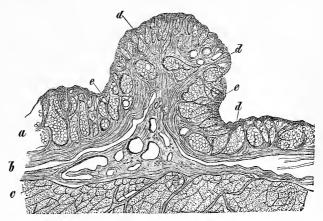

und es kommen Fälle vor, in denen über grössere Bezirke die Schleimhaut ganz drüsenlos ist oder nur noch ganz vereinzelte Drüsen (Fig. 248a₁), von denen zuweilen ein Theil cystisch verweitert ist, einschliesst, so dass die Mucosa wesentlich nur aus Bindegewebe besteht. In anderen Fällen ist der Drüsenschwund geringer, so dass die Magenschleimhaut nur etwa um ein Drittel oder die Hälfte gegen die Norm verdünnt erscheint (Fig. 247a). Es kommen auch Fälle zur Beobachtung, in denen eine mässig atrophische Schleimhaut noch umschriebene, flache, nicht scharf abgegrenzte Geschwüre bildende Defecte enthält, in deren Gebiet die Drüsenschicht ganz fehlt.

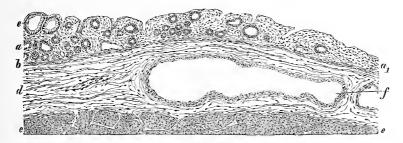

Fig. 248. Durchschnitt durch eine Magenwand mit hochgradig atrophischer Schleimhaut. aa_1 Drüsenschicht der atrophischen Mucosa. b Muscularis mucosae. d Submucosa. e Muscularis. In Alkohol gehärtetes, mit Karmin gefärbtes, in Kanadabalsam eingelegtes Präparat. Vergr. 16.

Der Magen ist bei ausgebreiteter Atrophie der Mucosa gewöhnlich

erweitert, seltener verkleinert.

Das Bindegewebe der atrophischen Schleimhaut erscheint bald nur wenig, bald erheblich verändert und kann sowohl in den tiefen als auch in den oberflächlichen Schichten hyperplasirt (Fig. 247 d) sein, so dass man von einer atrophischen Induration sprechen kann.

Zuweilen enthält die Mucosa auch kleinzellige Infiltrationsherde, mitunter auch Pigmentkörner, welche der Innenfläche des Magens eine graue Färbung verleihen. Mitunter liegen im Gewebe auch eigenthüm-

liche hyaline Schollen.

Das Epithel der Drüsen kann zur Zeit des Ablaufs entzündlicher Processe zum Theil in Degeneration begriffen sein. Nach abgelaufener

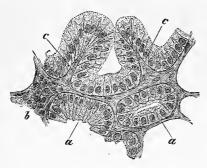

Fig. 249. Schnitt aus einem Magenpolypen. a Drüsenschläuche mit Cylinderepithel. b Zellig infiltrites Stroma. c Papillöse Wucherungen innerhalb einer cystisch entarteten Drüse. Hämatoxylinpräparat. Vergr. 300.

Erkrankung enthalten die Drüsen oft nicht nur in den Ausführungsgängen, sondern auch in den tiefen Schleimhautlagen hohes Cylinderepithel (Fig. 249 a), und es sind auch die cystisch dilatirten Drüsen mit Cylinderepithelien, die oft die Form von Becherzellen (Fig. 249 c) haben, ausgekleidet.

Enthält eine atrophische Schleimhaut **polypöse Erhebungen**, so bestehen dieselben bald aus Resten wenig, bald auch wieder stark veränderter Schleimhaut. Sehr häufig ist innerhalb der Polypen sowohl das Bindegewebe (Fig. 247 d), als auch das Drüsengewebe gewuchert, letzteres zugleich atypisch gebaut, vielfach cystisch degenerirt. Zuweilen haben sich in

den Cysten papilläre, mit Cylinderepithel bekleidete Wucherungen

(Fig. 249c) gebildet.

Das Bindegewebe der Submucosa und der Muscularis ist in den meisten Fällen von Atrophie der Schleimhaut nicht erheblich verändert, zuweilen indessen etwas hypertrophisch und bei bestehender Entzündung auch da oder dort zellig infiltrirt. Stärkere hypertrophische Verdickungen des Bindegewebes der Submucosa und der Muscularis sind fast immer Folgezustände krebsiger Erkrankungen (vergl. § 199), doch kommen namentlich nach Aetzungen nicht unbeträchtliche, meist mit Schrumpfung des Magens verbundene Bindegewebshypertrophieen der genannten Magenhäute vor und es können in sehr seltenen Fällen auch andere entzündliche Magenerkrankungen zu einer fibrösen Verhärtung der Magenwände führen.

Alle hypertrophischen Bindegewebswucherungen, auch diejenigen, welche im Gefolge krebsiger Erkrankungen sich einstellen, betreffen meist die Pars pylorica des Magens. Die Musculatur ist im erkrankten Bezirk verdickt, kann indessen auch unter der Bindegewebswucherung atrophiren.

Literatur über Gastritis und Atrophie der Magenschleimhaut.

Brissaud, Du polyadénome gastrique, Arch. gén. de méd. 1885. Ewald, Klinik der Verdauungskrankheiten II, Berlin 1888.

Fenwick, On atrophy of the stomach etc., London 1880.

Hanot et Gombault, Étude sur la gastrite chronique avec sclérose sousmuqueuse hypertrophique et rétro-péritonite calleuse, Arch. de phys. IX 1882.

Langerhans, Ein Fall von Gastritis chronica cystica proliferans, Virch. Arch. 116. Bd. Lewy, B., Chronische Gastritis mit Atrophie der Mucosa, Beitr. z. path. Anat. u. Phys. von Ziegler und Nauwerck, I, 1886, und Ein Fall von vollstündiger Atrophie der Magenschleimhaut, Berl. klin. Wochenschr. 1887.

Menetrier, Des polyadénomes gastriques etc., Arch de phys. I 1888

Meyer, Zur Kenntniss der sog. Magenatrophie, Zeitschr. f. klin Med. XVI 1889.

Nothnagel, Cirrhotische Verkleinerung des Magens und Schwund der Labdrüsen, Disch. Arch. f. klin. Med. 24. Bd.

Rossoni, Un caso d'infiammazione cirrotica dello stomaco con atrofia glandolare, Lo Sperim. 1883. Thiebaut, De la dilatation de l'estomac, Paris 1882.

Weitere diesbezügliche Literatar enthalten § 194 und § 196

§ 196. Entzündungen, welche durch specifische Bakterien hervorgerufen werden und zugleich ein charakteristisches Gepräge tragen, sind im Ganzen im Magen selten, indem die besonderen Verhältnisse im Magen, wohl vornehmlich durch die Anwesenheit des saueren Magensaftes gegeben, der Entwickelung und Ansiedelung der meisten pathogenen Bakterien hinderlich sind, so dass die betreffenden specifischen Infectionen nur ausnahmsweise eintreten.

Dass **Diphtherie** und **Pocken** unter Umständen auch im Magen zu Entzündungen führen, ist bereits (§ 195) erwähnt worden.

Durch Eiterkokken bedingte Infectionen, welche in Form von phlegmonösen Entzündungen auftreten, sind selten, kommen indessen sowohl in Herden als in diffuser Ausbreitung vor und haben ihren Sitz

hauptsächlich in der Submucosa.

Bei der circumscripten Form bilden sich kleinere oder grössere Abscesse, die nach innen durchbrechen. Bei diffuser Ausbreitung des Processes ist zu Beginn die Submucosa hochgradig geschwellt und verdickt, die Mucosa bald unverändert, bald mässig geschwellt. Das Exsudat der Submucosa hat eine sulzig-eiterige Beschaffenheit und verleiht dem Gewebe eine weisse oder gelblich-weisse trübe Färbung. Bei geeigneter Behandlung lassen sich im entzündeten Bezirk neben Eiterkörperchen (Fig. 250a) und Fibrin grosse Mengen von Kokken nachweisen,

Fig. 250. Phlegmone ventriculi. a Rundzelle. b Rundzelle mit Streptokokken im Innern. c Freie Streptokokken. Mit Gentianaviolett und Jod behandeltes, in Kanadabalsam eingeschlossenes Präparat. Vergr. 500.



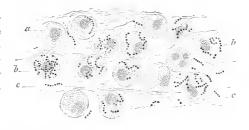

welche wenigstens in einem Theil der Fälle der Gattung Streptococcus (Fig. 250c) angehören und theils frei im Gewebe liegen (c), theils von Zellen eingeschlossen sind (b). Die Mucosa ist in mässigem Grade kleinzellig infiltrirt. Zuweilen greift die Infiltration auf die Muscularis über, namentlich längs der bindegewebigen Septen. Von da aus kann die Serosa in Mitleidenschaft gezogen werden. Beide Häute schwellen dabei an, und letztere bedeckt sich mit eiterigen oder eiterigfibrinösen Auflagerungen.

Nach Verlauf einer gewissen Zeit schmilzt das Gewebe der Submucosa ein, und der Eiter bricht da und dort durch die Mucosa durch, so dass letztere durchlöchert wird. Die Muscularis vereitert zuweilen ebenfalls. Stirbt der Patient nicht, so können kleinere Eiterherde unter Hinterlassung einer Narbe heilen. Bei grösseren Herden bleibt nicht selten ein Theil der submucösen Höhle erhalten und wird mit Epithel ausgekleidet. Entsprechend den zahlreichen Perforationsstellen in der Mucosa ist die innere Decke dieser Höhle vielfach durchlöchert.

Milzbrandpusteln (vergl. § 215) sowie typhöse Infiltrationen

und Geschwüre (vergl. § 212) sind im Magen selten.

Syphilis und Tuberculose localisiren sich ebenfalls nur selten im Magen. Dagegen kommen bei Lungenphthisis oft Magenentzündungen vor (MARFAN), welche wahrscheinlich zum Theil durch die verschluckten bakterienhaltigen Sputa verursacht werden.

Literatur über die specifischen im Magen vorkommenden Bakterien und Magenentzündungen.

de Bary, Zur Kenntniss der niederen Organismen im Mageninhalt, Arch. f. exper. Path. XX. Cohn, Dtsch. Arch. f. klin. Med. XXXIV.

Fraenkel, C., Ueber einen Fall von Gastritis emphysematosa acuta, wahrscheinlich mykotischen Ursprungs, Virch. Arch. 118. Bd. 1889.

Kundrat, Gerhardt's Handb. d. Kinderkrankh. IV. Lang, Vorles. über Path. u. Ther. d. Syph., Wiesbaden 1885. Litten, Ulcus ventriculi tuberculosum, Virch. Arch. 67. Bd.

Löschner, Jahrb. f. Kinderheilk. 1865.

Marfan, Troubles et lésions gastriques dans la phthisie pulmonaire, Paris 1887.

v. Recklinghausen, Multiple Nekrosen der Magenschleimhaut, Virch. Arch 30. Bd. 1864.

Sébillon, De la gastrite phlegmoneuse, Thèse de Paris 1885.

Seitz, Diphtherie und Krup, Berlin 1877.

Serafini, Contrib. alla casuistica della tuberculosis dello stomaco, Ann. clin. dell' Ospedale degl' Incurabili, Napoli 1888.

Smirnow, Ueber Gastritis membranacea und diphtheritica, Virch. Arch. 113. Ed.

Steiner und Neureuter, Prager Vierteljahrsschr. 1866. Weitere diesbezügliche Literatur enthält § 195.

3. Gastromalacie. Blutungen. Hämorrhagische und ischämische Erosionen. Rundes Magengeschwür oder Ulcus ventriculi et duodeni ex digestione.

Die Magenschleimhaut geht nach dem Tode meist sehr bald Veränderungen ein, indem die verdauende Wirkung des Magensaftes auf das abgestorbene Gewebe sich geltend macht. Besonders rasch tritt dieselbe dann ein, wenn reichlich Magensaft oder saure pathologische Zersetzungsproducte vorhanden sind. Wird dadurch die Magenwand erweicht, macerirt und aufgelöst, so wird der Process als

cadaveröse Gastromalacie bezeichnet.

Zunächst kommt es zur Aulfösung der Blutkörperchen und zu Imbition des Gewebes mit dem diffundirenden Blutfarbstoff, welcher bald eine braune oder schwarze Färbung annimmt, indem die Säure des Magens das Hämoglobin in Hämatin umwandelt. Weiterhin tritt eine Selbstverdauung des Magens ein. Die Schleimhaut, sowie auch die Muscularis und die Serosa werden in eine weiche, leicht zerreissliche, pulpöse, zunderartige Masse verwandelt, die je nach dem Blutgehalt bald grauweiss, bald grau, bald graulichschwarz bis dunkelschwarz aussieht. Fasst man den Magen an, so bricht häufig der Inhalt desselben durch. Ab und zu greift die Maceration noch über das Gebiet der Magenwände hinaus, so z. B. auf das Zwerchfell. Es kann sogar geschehen, dass Magenwand und Zwerchfell zugleich zersetzt werden, so dass der Mageninhalt sich in die Brusthöhle ergiesst. Am häufigsten beobachtet man

diese postmortale Magenerweichung bei Kindern, in deren Magen reichlich Milch vorhanden ist.

Ist der Inhalt des Magens reich an Säure, und ist die Circulation innerhalb der Magenschleimhaut geschwächt, so kann unter Umständen eine Verdauung und Maceration schon während des Lebens sich einstellen; doch ist es auch in diesem Falle meist eine sub finem sich ein-

stellende Erscheinung.

Wird in irgend einem Bezirk des oberflächlich gelegenen Theils der Magenschleimhaut die Circulation schwerer geschädigt und aufgehoben, so macht sich ebenfalls sehr bald die verdauende Wirkung des Magensaftes geltend und führt zu einer Auflösung des durch die Circulationsstörung abgestorbenen Gewebes und damit zu einer Erosion oder Geschwürsbildung. Sieht man von den durch Aetzung (§ 194) und Entzündung (§ 195 u. § 196) bedingten Schädigungen der Schleimhaut ab, so sind schwerere Circulationsstörungen sicherlich am häufigsten durch Blutungen bedingt, und zwar durch solche, welche nicht nur zu einem Erguss von Blut an die Oberfläche, sondern zugleich auch zu einer blutigen Infiltration der Schleimhaut selbst führen. Unter Umständen kann auch eine durch Arterienverengerung und -Verschluss bedingte Ischämie zu einer localen Nekrose der Mucosa und damit zu Geschwürsbildung führen.

Die Magenschleimhaut ist sehr geneigt zu Blutungen. Verletzungen derselben durch verschluckte feste Körper oder Aetzgifte, entzündliche Alterationen der Gefässwände, ulceröse Processe, venöse Stauungen, wie sie durch verschiedene Lebererkrankungen sowie durch Herzfehler im Gebiete der Pfortader herbeigeführt werden, Scorbut, gelbes Fieber, acute gelbe Leberatrophie, Typhus etc., kurz sowohl locale Läsionen, als auch allgemeine Infectionskrankheiten und Constitutionsanomalieen und Veränderungen der allgemeinen Blutbeschaffenheit können Magenblutungen herbeiführen. In seltenen Fällen sind primäre Degenerationen der Gefässstämme des Magens und der angrenzenden Theile, d. h. athero-

matöse Entartung und Aneurysmenbildung die Ursache.

Massige Blutungen kommen am häufigsten im Verlauf des Magengeschwürs (§ 198) und des Carcinoms (§ 199) zur Beobachtung und

erfolgen aus arrodirten und geborstenen grösseren Gefässen.

Das an die Oberfläche des Magens austretende Blut, dessen Menge sehr verschieden sein kann, wird bald braun bis schwarz gefärbt, indem die Säure des Magens das Hämoglobin in Hämatin verwandelt.

Hämorrhagisch infiltrirtes Schleimhautgewebe ist roth oder braunroth oder mehr grauschwarz gefärbt. Ist die Blutung nicht mit Aufhebung der Circulation im infiltrirten Gebiet verbunden, so erleidet das ausgetretene Blut dieselben Veränderungen wie in anderen Geweben. Durch Pigmentbildung können die betreffenden Stellen eine graue Färbung erhalten. Nekrose und Auflösung des infiltrirten Gewebes führt zur Bildung von Substanzverlusten, die man als hämorrhagische Erosionen bezeichnet.

In der Schleimhaut des Magens entstandene Defecte heilen, sofern nicht besondere Verhältnisse vorliegen, in derselben Weise wie in anderen Schleimhäuten. Die Heilung erfolgt durch eine mit entzündlichen Erscheinungen sich verbindende regenerative Wucherung der an den Defecten angrenzenden Schleimhaut, und es wird nicht nur neues Bindegewebe, sondern auch Deckepithel und Drüsengewebe neugebildet.

Anders verhält sich die Sache, wenn in einem Magen besondere Verhältnisse vorliegen, welche der Heilung hemmend entgegentreten, wenn entweder Säure in übermässiger Menge vorhanden ist, oder wenn in dem erodirten Bezirk die Circulationsverhältnisse aus localer oder allgemeiner Ursache (allgemeine Anämie) sich ungünstig gestalten. In einem solchen Falle genügt das den Grund des Defectes durchströmende Blut nicht, um das Gewebe vor der Einwirkung des Magensaftes zu schützen. Derselbe löst die entblössten Gewebslagen nach und nach auf, es entsteht ein allmählich sich vergrösserndes Geschwür, ein Ulcus ex digestione. Seine Vergrösserung wird vornehmlich durch den Eintritt einer Thrombose im Grunde der Erosion begünstigt.

Eine eigenartige Form der Stauungsblutung wird durch die Melaena neonatorum gebildet. Es ist dies eine Gastro-Enterorrhagie, eine Blutung aus Magen und Darm, welche sich bei Neugeborenen in den ersten

Lebenswochen, am häufigsten am 1. bis 3. Tage einstellt.

Sie kommt sowohl bei kräftigen als bei asphyktisch geborenen Kindern vor und ist wahrscheinlich durch die nach der Geburt eintretenden Circulationsstörungen, bei welchen leicht Stauungen eintreten, veranlasst. Wird dabei das Schleimhautgewebe blutig infiltrirt, so können sich später Geschwüre bilden. Am häufigsten geschieht dies im Magen und im Duodenum. Nach Landau sollen auch Embolieen der Magen- und Darmarterien, welche von losgelösten Thromben der Nabelvene und des Ductus Botalli stammen, hämorrhagische Infarcte, Blutungen und Geschwüre des Magens und des Duodenums veranlassen können.

Literatur über Gastromalacie.

Kundrat und Wiederhöfer, Gerhardt's Handb. d. Kinderkrankh. IV. Leube, v. Ziemssen's Handb. VII. Thorspecken, Dtsch. Arch. f. klin. Med. XXIII.

Literatur über Melaena neonatorum.

Buhl, Klinik f. Geburtskunde, 1864. Landau, Ueber Melaena der Neugeborenen, Breslau 1874. Rehn, Centralzeitung f. Kinderheilk. I. Jahry. Spiegelberg, Jahrb. f. Kinderheilk. II N. F. 1869. Wiederhöfer, Handb. d. Kinderkrankh. v. Gerhardt IV. Bd.

§ 198. Das **Uleus rotundum** s. Uleus ex digestione ist eine nur dem Magen und dem Duodenum, in sehr seltenen Fällen auch dem untersten Theile des Oesophagus zukommende Geschwürsbildung, welche durch die digestive Wirkung des Magensaftes (§ 197) entsteht und eine local fortschreitende Gewebsnekrose mit nachfolgender Auflösung darstellt.

Ein ausgebildetes Ulcus rotundum (Fig. 251 a) hat einen Durchmesser von etwa 1—6 cm und besitzt eine flach trichterförmige Gestalt, indem der Substanzverlust in der Mucosa grösser ist als in den oberen Schichten der Muscularis, und dieser wieder grösser als in den tieferen Schichten. An der Grenze von Submucosa und Muscularis kann man meist

eine Terrasse unterscheiden.

Bei älteren Geschwüren verliert sich dieses Verhältniss oft wieder, indem der Substanzverlust iu der Muscularis und der Serosa ebenso gross wird wie in der Schleimhaut. Der Breitendurchmesser solcher Geschwüre kann 8—12 cm und mehr betragen.

Hat das Geschwür, was nicht selten geschieht, die ganze Wandung durchbrochen, so findet man meist die benachbarten Theile, z. B. das

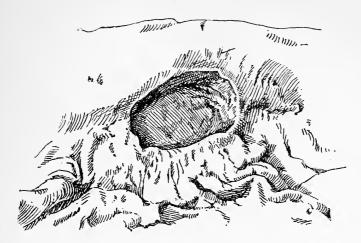

Fig. 251 a. Ulcus ventriculi rotundum. Natürliche Grösse.

Pankreas oder die Leber, mit dem Magen durch Adhäsionen fest verwachsen, so dass die genannten Organe den Grund des Defectes bilden. Der Defect ist alsdann oft kesselförmig, d. h. das Loch in der Magenwand bildet den Eingang in eine durch die angrenzenden Organe gebildete Höhle.

Die Ränder des Geschwürs sind meist glatt und nicht verdickt oder nur leicht geschwellt. Bei grossen Geschwüren ist die Muscularis an die Schleimhaut herangezogen und unter die Schleimhaut hineingekrümmt. Von der Mucosa aus entwickeln sich häufig atypische Epithelwucherungen (Hauser). Dem Zerfall geht meistens eine erhebliche zellige Infiltration nicht voran. Die entzündlichen Processe, die zur Verwachsung des Magens mit den Nachbarorganen und zur Verdickung der Serosa führen, treten erst secundär zu dem progressiven Zerfall hinzu.

Die erste Entstehungsursache eines Ulcus rotundum kann jede Schädlichkeit bilden, welche an irgend einer Stelle des Magens eine erhebliche Gewebsläsion setzt und dadurch dem Magensaft einen gewissen Angriffspunkt verschafft. Wohl am häufigsten dürften indessen venöse Stauungen, Hämorhagieen, arterielle Anämie, (Thrombose, Embolie, Arterienkrampf, Arteriosklerose), hyaline Degeneration der Gefässwände die erste Entstehung veranlassen. In anderen Fällen mögen Traumen oder Aetzungen den Anfang bilden. Vielleicht dass auch specifische Schädlichkeiten eine Rolle spielen.

Das Magengeschwür hat einen chronischen Verlauf. Seine erste Entwickelung geschieht indessen jedenfalls ziemlich rasch. Nach Hautverbrennung z. B. entstehen solche Magen- und Duodenalgeschwüre sehr acut, wahrscheinlich in Folge einer durch zerfallende Blutmassen bewirkten Gefässverstopfung.

Die Geschwüre sitzen zumeist in der Nähe der kleinen Curvatur, mit Vorliebe auch am Pylorus, sodann im Duodenum.

Das ausgebildete runde Magengeschwür kann heilen, und es ist eine vollkommene Heilung nicht nur bei einem auf die Mucosa und die Submucosa beschränktes Defect möglich, sondern selbst auch noch dann, wenn alle Magenwände durchbrochen sind. Die Heilung erfolgt durch regenerative Wucherung des an den Defect angrenzenden Bindegewebes und Drüsengewebes. Ist der Magen ganz durchbrochen, so kann an den Magen angrenzendes Bindegewebe, z. B. Netzgewebe, in den Defect einwachsen und sich mit dem aus der Muscularis und der Serosa hervorwuchernden Bindegewebe vereinigen und so den Defect ausfüllen. Zufolge der regenerativen Wucherung der Mucosa kann das Geschwür nicht nur durch Bindegewebe und Deckepithel nach innen abgeschlossen werden, sondern es kann sich wieder eine in der Dicke der übrigen Mucosa gleichkommende Drüsenschicht bilden, die dann freilich nicht typisch gestaltete Drüsen zu besitzen pflegt.

Die Muskelfasern scheinen sich nicht wieder zu regeneriren, so dass sowohl in der Muscularis mucosae, als auch in der Muskelwand des Magens die Muskelzüge an Stelle des Geschwüres durch Bindegewebe unterbrochen bleiben und man kann danach eine Narbe an diesen Bindegewebszügen auch dann noch erkennen, wenn durch völlige Ausgleichung des Defectes und durch regenerativen Wiederersatz von Drüsen- und Bindegewebe und durch Heranziehung der benachbarten Theile durch die schrumpfende Narbe an der Innenfläche alle Unebenheiten verschwun-

den sind.

Kleinere Geschwüre heilen, ohne erhebliche Narben zu hinterlassen. Als Residuen grösserer abgeheilter Geschwüre dagegen findet man strahlige Narben, welche ziemlich bedeutende Difformirungen des Magens herbeiführen können. Sitzt die Narbe in der Nähe des Pylorus, so kann durch die Narbenretraction Stenose des Ostium pylori entstehen

Eine erhebliche Gefahr für den Träger bilden die Blutungen, die durch Arrosion kleinerer oder grösserer Arterien innerhalb des Ulcus entstehen. Sie können sich öfters wiederholen und Anämie herbeiführen, oder durch ihre Massenhaftigkeit sofort den Tod nach sich ziehen. Bei der Section findet man daher nicht selten im Grunde von Geschwüren theils verschlossene Gefässstümpfe, theils eröffnete Gefässe, aus denen das Blut sich ergossen hatte. Mitunter wird ein grösseres Gefäss, z. B. eine Arteria coronaria oder die Arteria lienalis, arrodirt.

Eine weitere grosse Gefahr bildet der Durchbruch nach der Bauchhöhle, welcher sowohl dann eintreten kann, wenn der Magen eine Verwachsung mit der Nachbarschaft noch nicht eingegangen hat, als auch dann, wenn eine solche bereits eingetreten ist. In letzterem Falle reisst der Magen von der Anheftungsstelle ab, und der Inhalt ergiesst sich in die Bauchhöhle und verursacht heftige Entzündungen.

Die Organe, welche an den Geschwürsgrund angelöthet werden, z. B. das Pankreas oder die Leber, zeigen an der betreffenden Stelle bindegewebige Verdickungen. Es hindert dies indessen nicht, dass mitunter auch ein Durchbruch nach diesen Theilen eintritt, so dass in dem Parenchym der betreffenden Organe Abscesse sich bilden. Ab und zu verwächst der Magen mit dem Duodenum oder dem Colon transversum. Kommt es in diesen Fällen zum Durchbruch, so bilden sich Fistelgänge zwischen den genannten Darmabschnitten und dem Magen. In ähnlicher Weise treten auch Perforationen in die Pleuraund Pericardialhöhle ein, welche in letzterem Falle sogar einen vollkommenen Durchbruch einer Herzwand herbeiführen können.

Literatur über Ulcus rotundum ventriculi et duodeni et oesophagi und über Heilung von Magenwunden.

Böttcher, Dorpater med. Zeitschr. 1874.

Decker, Experimenteller Beitrag zur Actiologie der Magengeschwüre, Berl. klin. Wochenschr. 1889.

Gerhardt, Wiener med. Presse 1868.

Griffini und Vassale, Ueber die Reproduction der Magenschleimhaut, Beitr. z. path. Anat. v. Ziegler III 1888.

Hauser, Das chronische Magengeschwür, Leipzig 1883.

Müller, Die corrosiven Geschwiire im Magen und Darmkanal, Erlangen 1860

v. Openchowski, Zur pathologischen Anatomie der geschwärigen Processe im Magendarmtractus, Virch. Arch. 117. Bd.

Poggi, La cicatrisation immédiate des blessures de l'estomac, Beitr. z. path. Anat. v. Ziegler III

Quincke und Dättwyler, Mitth. d. Vereins schleswig-holsteiner Aerzte 1880.

Silbermann, Experimentelles und Klinisches zur Lehre vom Ulcus ventriculi rotundum, Dtsch. med. Wochenschr. 1886.

Virchow, sein Arch, 5. Bd.

Viti, De una ulceratione varicosa dell'esofago, La Riforma Med. 1890, und Rottura del duodeno per trauma e contributo allo studio del processo riparativo nell' ulcera duodenale cronica, Riforma Med. 1889.

Welti, Ucber die Todesursachen nach Hautverbrennung, Beitr. z. path. Anat. v. Ziegler IV 1889.

Wiktorowsky, Virch. Arch. 94. Bd., und Centralbl. f. d. med. Wiss. 1884. v. Ziemssen, Sammlung klin. Vorträge Nr. 5.

Schleimhautwucherungen und Geschwülste des Magens.

§ 199. Wie in den letzten Paragraphen bereits mehrfach erwähnt worden ist, geht sowohl das Bindegewebe als auch das Epithel der

Magenschleimhaut oft Wucherungen ein, welche zunächst die Regeneration verloren gegangener Theile bezwecken, häufig indessen auch zur Bildung neuen Drüsengewebes führen, das in seinem Bau nicht mehr typische Formen repräsentirt, so dass man von atypischer

Drüsenwucherung sprechen kann. kommt dies sowohl im Verlauf zur Atro-

phie führender Schleimhauterkrankungen (§ 195) als auch am Rande von Geschwüren vor und führt nicht selten zur

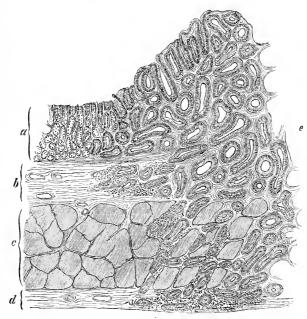

Fig. 252. Adenoma destruens ventriculi (schematisirt). a Mucosa. b Submucosa. c Muscularis. d Serosa. e Neubildung. In Alkohol gehärtetes, mit Hämatoxylin gefärbtes, in Kanadabalsam eingeschlossenes Präparat. Vergr. 25.

Bildung von polypösen Excrescenzen, welche man als Drüsenpolypen

des Magens bezeichnen kann.

Atypische epitheliale Wucherungen, welche zur Bildung infiltrirender epithelialer Gewüchse, d. h. also zu Carcinomen führen, stellen sich im Magen ebenfalls verhältnissmässig sehr häufig ein und können sowohl von einer zuvor anscheinend normalen als auch von einer bereits veränderten, atrophischen oder Geschwüre enthaltenden Magenschleimhaut ihren Ausgang nehmen. Die dabei auftretende Gewebsneubildung hat also ihren Sitz zunächst in der Mucosa (Fig. 252 a), breitet sich aber sehr bald in der Submucosa (b) aus, so dass oft die grosse Hauptmasse des Tumors unter der Mucosa in der Submucosa steckt. Von da greift die krebsige Infiltration auf die Muscularis (c) und die Serosa (d) über.

In der Serosa verbreitet sich der Krebs meist in Form discreter Knötchen und Knoten, welche äusserlich sichtbar sind und dem Verlauf der Lymphgefässe folgen. Weiterhin kann er auch in die venöse Blutbahn einbrechen, so dass carcinomatöse Thromben entstehen, welche an der Aussenfläche des Magens, namentlich in der Pars pylorica Züge flacher Knoten bilden.

Frühzeitig vergrössern sich auch die hinter der kleinen Curvatur gelegenen Lymphdrüsen und wandeln sich nicht selten in grosse Krebsknoten um. Ebenso kann der Process auf das Netz übergreifen und hier zu diffuser Gewebsverdickung und zur Bildung massenhafter Knoten führen. In anderen Fällen treten allgemeine Bauchfell-, Leber-, Lungen-

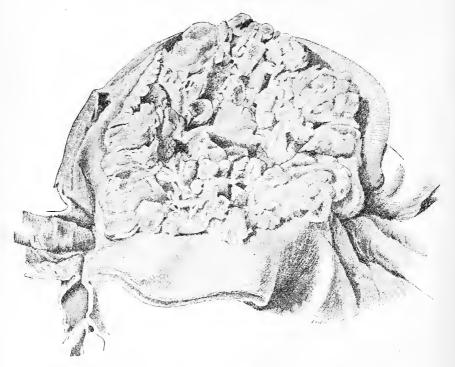

Fig. 253. Fungöses Carcinom des Magens in der Nähe des Pylorus. Um $^{1}/_{6}$ verkleinert.

Carcinom. 521

metastasen etc. auf. Am häufigsten sind die Lebermetastasen, welche durch die Pfortaderäste vermittelt werden.

Der Magenkrebs tritt am häufigsten in Form erhabener, fungöser, weicher Tumoren in der Pars pylorica und an der kleinen Curvatur (Fig. 253) auf, seltener bilden sich Tumoren im Fundus oder an der Cardia oder diffus ausgebreitete Infiltrationen. Hat die in das Lumen des Magens prominirende Neubildung eine gewisse Grösse erreicht, so pflegt in den centralen Theilen ein nekrotischer Zerfall einzutreten; es bildet sich ein Krebsgeschwür (Fig. 254b), welches sich vor anderen Geschwüren meist durch wallartig aufgeworfene Ränder auszeichnet.

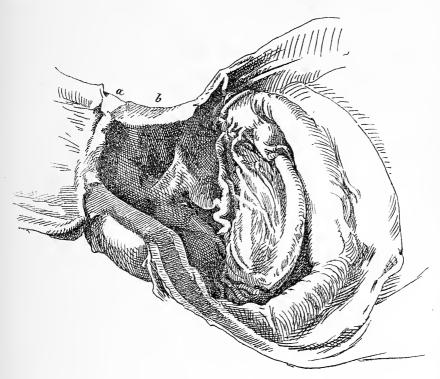

Fig. 254. Carctinomatöse Stenose der Pars pylorica des Magens. a Pylorus. b Krebsiges Geschwür, in dessen Grund die Magenwand verdickt und verhärtet ist. Um $^1/_4$ verkleinert.

Der Grund des Geschwüres wird meistens von der Submucosa gebildet, welche entweder durch krebsige Infiltration oder durch fibröse Hyperplasie verdickt ist. Sehr häufig ist auch das Bindegewebe der Muscularis und der Serosa in grosser Ausdehnung hyperplasirt, oder auch krebsig infiltrirt, so dass die ganze Pars pylorica verhärtet und verdickt ist (Fig. 254b). Der Zeitpunkt, in welchem der Zerfall der Wucherung beginnt, ist sehr verschieden, und so kommt es, dass die in das Innere des Magens vorragende Neubildung in den einen Fällen oft bedeutende Höhen- und Flächenausdehnung (Fig. 253) gewinnt und grosse fungöse und polypöse Tumoren bildet, während in anderen Fällen schon in kleinen Tumoren ein Zerfall sich einstellt, so dass sofort sich Geschwüre bilden. Ja, es kommen Fälle vor, in denen prominente umgrenzte Tumoren über-

haupt kaum gebildet werden und der Process von Anbeginn an wesentlich nur durch eine krebsige Infiltration der Submucosa und der übrigen Magenhäute, welche rasch grosse Ausbreitung erlangt, charakterisirt ist.

Nicht selten zerfällt die Neubildung an der Innenfläche des Magens ganz, so dass die Geschwürsfläche vollkommen glatt wird. Ist in einem solchen Falle die Submucosa, die Muscularis und die Serosa nicht sichtbar von Krebszellennestern durchsetzt, sondern nur durch Bindegewebshyperplasie verhärtet, so macht die ganze Affection den Eindruck einer gutartigen fibrösen Induration. Es kommen Fälle vor, in denen selbst die mikroskopische Untersuchung nirgends Krebszellenherde mehr nachzuweisen vermag, so dass lediglich aus etwa vorhandenen Metastasen zu ersehen ist, dass es sich um eine krebsige Affection handelt. Nach dem Bau kann man im Magen fünf Hauptformen des Carci-

noms unterscheiden.

- 1) Das Carcinoma medullare (Fig. 253) bildet schwammige, weiche Knoten oder wulstige, beetartige Erhebungen, meist im Pylorus-theil des Magens. Durch Zerfall der centralen Theile entstehen Geschwüre mit wulstigen, aufgeworfenen, markigen Rändern. Die Geschwulst entwickelt sich aus den Magendrüsen. Histologisch ist sie durch eine äußerst reiche Zahl von Krebszellennestern bei gering entwickeltem Stroma ausgezeichnet. Unter der zerfallenden Neubildung kommt es sehr häufig zu fibröser Induration oder zu krebsiger Infiltration der Magenhäute. Metastasen sind häufig.
- 2) Das Adenoma destruens (Adenocarcinoma, Epithelioma) bildet ebenfalls weiche, knotige Tumoren, die später zu Geschwüren werden. Die Neubildung ist histologisch durch schlauchförmigen Drüsen ähnliche Gebilde (Fig. 252 e) ausgezeichnet, doch geht in einem Theil der Geschwulst der Drüsencharakter mehr oder weniger verloren, indem aus den schlauchförmigen Bildungen grössere Zellnester entstehen, welche nur am Rande Cylinderepithel, im Innern dagegen polymorphe Krebszellen enthalten. Das Stroma ist schwach entwickelt, oft kleinzellig infiltrirt.

Auch bei diesem Krebs kommt nach Zerfall der Neubildung Verhärtung des Geschwürgrundes durch krebsige Infiltration sowie durch

Bindegewebshyperplasie sehr gewöhnlich vor.

3) Das Carcinoma fibrosum oder der Skirrh des Magens präsentirt sich in Form einer vornehmlich die Pars pylorica betreffenden diffusen Verdickung und Verhärtung der Magenwände (Fig. 254). Das Pylorusostium ist dabei mehr oder weniger verengt. Die Innenfläche der verhärteten Partie ist theils von Schleimhaut bedeckt, theils liegt derbes, der verdickten Submucosa angehörendes Bindegewebe zu Auf dem Durchschnitt sind meist die einzelnen Häute noch erkennbar, aber durch Bindegewebshyperplasie stark verdickt.

Was man Skirrh nennt, ist sehr wahrscheinlich nur eine theils krebsige, theils fibröse Verhärtung der Magenwände, die sich secundär

nach dem Zerfall eines weichen Carcinoms gebildet hat.

4) Das Carcinoma colloides s. gelatinosum erscheint theils in Form knotiger Tumoren, theils als diffus ausgebreitete Infiltration der Magenwand. In beiden Fällen enthält die Neubildung gallertig durchscheinende Herde oder besteht nahezu ganz aus gallertigem Gewebe. Zuweilem verbreitet sich die Geschwulst auch auf das Peritoneum und bildet hier in kurzer Zeit umfangreiche, gallertig

durchscheineude, mehr oder weniger reichlich vascularisirte Gewebsmassen.

Die Gallertmassen entstehen theils aus den Krebszellen selbst, theils aus dem bindegewebigen Stroma.

5) Plattenepithelkrebse kommen im Magen nur selten vor

und haben ihren Sitz an der Cardia und deren Umgebung.

Die Bindesubstanzgeschwülste spielen unter den Magentumoren eine sehr unbedeutende Rolle. In seltenen Fällen kommen knotenförmige Sarkome, Lipome, Fibrome und Myome zur Beobachtung, die meist nach innen, selten nach aussen vorragen.

Literatur über Adenom und Carcinom des Magens.

Brault, Origine non-bactérienne du carcinome, Arch. gén. de méd. 1885.

Brinaud, Du polyadénome gastrique, Arch. gén. de méd. 1885.

Cornils, Développement histologique des tumeurs épithéliales, Journ. de l'anat. 1865.

Hauser, Das chronische Magengeschwür, sein Vernarbungsprocess und dessen Beziehungen zur

Entwickelung des Magencarcinoms, Leipzig 1883.

Häberlin, Ueber die Verbreitung und die Aetiologie des Magenkrebscs, Dtsch. Arch f. klin.

Med. 44. Bd.

Köster, Die Entwickelung der Carcinome, 1869.

Menetrier, Des polyadénomes gastriques et de leurs rapports avec le cancer de l'estomac, Arch. de phys. I 1888.

Raymond, Note sur le développement du cancer de l'estomac, Revue de méd. IX 1889.

Waldeyer, Die Entwickelung des Carcinoms, Virch. Arch, 55. Bd. 1872.

VI. Pathologische Anatomie des Dünndarms und des Dickdarms.

1. Die Missbildungen und angeborenen Lageveränderungen des Darmkanals.

§ 200. Totaler Mangel sowie grössere Defecte des Darmrohres kommen nur bei hochgradiger sonstiger Missbildung (Acardiacus) vor. Etwas häufiger sind kleine Defecte, Verengerungen und Obliterationen und Divertikel.

Am häufigsten kommen Störungen der Entwickelung des Afters Zunächst kann hier eine Allantiskloake bestehen bleiben, d. h. es besitzt das neugeborene Kind noch eine Kloake, in welche Harnblase und Darmrohr münden. Oft ist dabei die Blase gespalten und der Dickdarm defect, so dass das Ileum in die Kloake einmündet. Bei minder hochgradiger Hemmung ist nur die Trennung des Enddarmes vom Sinus urogenitalis, d. h. von den Geschlechts- und Nierenausführungsgängen unvollkommen. Da gleichzeitig die anale Darmöffnung, die durch Einstülpung von aussen entsteht, fehlt, so bezeichnet man den Zustand als Atresia ani und unterscheidet, je nachdem der Darm mit der Blase oder der Urethra oder der Scheide zusammenhängt, eine Atresia ani vesicalis, urethralis und vaginalis.

Ist das Rectum vollständig vom Sinus urogenitalis abgelöst, aber gleichwohl nicht mit der Aftereinstülpung im Zusammenhang, so bezeichnet man die Missbildung als Atresia ani simplex. Das Rectum

ist dabei oft mangelhaft gebildet.

Scheidewandbildungen in der Continuität des Darmes sind

Nicht selten ist dagegen eine abnorme Kürze oder eine abnorme Läuge des Darmkanales.

Eine häufige Missbildung ist das Meckel'sche Darmvertikel, d. h.

ein dem Dünndarm etwa einen Meter oberhalb der Ileocoecalklappe aufsitzendes, meist cylindrisches, nicht selten am Ende etwas erweitertes Anhängsel, das als ein persistirender Rest des Ductus omphalo-mesentericus (vergl. d. allg. Theil) anzusehen ist. In seltenen Fällen ist dasselbe durch einen Strang mit dem Nabel verbunden, noch seltener mündet es unter dem Nabel nach aussen, doch kommen Fälle vor, in denen abgeschnürte Stücke desselben im Nabel geschwulstartige Bildungen, sog. Adenome bilden, welche dem Bau des Divertikels entsprechend sich aus den nämlichen Bestandtheilen zusammensetzen, wie die Darmwand.

Andere Divertikel und Erweiterungen des Darmes werden namentlich am Dickdarm beobachtet und können durch Kothansammlung

eine sehr bedeutende Grösse erreichen.

Sind irgendwo in den Bauchdecken Spaltbildungen vorhanden, oder besitzt die Peritonealhöhle abnorme Ausstülpungen, so lagern sich sehr gewöhnlich Darmschlingen in diese Oeffnungen ein.

Lagert sich ein Darmstück in eine Peritonealausstülpung, so wird dies als Hernie (§ 201) bezeichnet, tritt es dagegen durch einen Defect

nach aussen, als Prolaps.

Auch innerhalb der Bauchhöhle zeigt der Darm sehr häufig eine abnorme Lage, gleichzeitig oft verbunden mit einer abnormen Kürze oder Länge einzelner Abschnitte. Am leichtesten lassen sich diese Abweichungen der Lage am Dickdarm, der an bestimmten Stellen fixirt ist, nachweisen. Sehr schwankend ist z. B. die Lage des Coecums, das bald unterhalb der Linea innominata, bald oberhalb derselben liegt. Ferner ist sowohl die Flexura hepatica als auch die Flexura linealis bald höher, bald tiefer gelegen. Sehr wechselnd ist die Länge des S. romanum und des Colon transversum. Letzteres kann unter Umständen nahezu ganz fehlen, indem das Colon descendens dicht neben dem Colon ascendens auf der rechten Körperhälfte hinuntersteigt etc.

Als besondere, mit einer Missbildung des Darmes zusammenhängende Bildungen verdienen die Enterokystome (Rотн) Erwähnung. Es sind dies congenitale, mit Flüssigkeit gefüllte Säcke, deren Wand die Structur des Darmkanales besitzt. Nach ihrer Genese kann man (Roth)

2 Formen unterscheiden:

1) Cystische Säcke, welche durch Verschliessung eines normal an-

gelegten Darmes entstehen.

2) Cysten, welche auf eine unregelmässige Entwickelung des Darmrohres zurückzuführen sind. Die überschüssigen und cystisch entarteten Darmstücke gehören entweder einem rudimentären Zwilling an oder entstehen aus missbildeten Stellen des Darmrohres, am häufigsten aus dem Meckel'schen Divertikel. Sie können bei Zunahme ihrer Grösse durch Secretansammlung von ihrem Mutterboden verschoben werden.

Literatur über Darmmissbildungen.

Demme, XXII. Bericht über die Thätigkeit des Jenner'schen Kinderspitals, Bern 1885. Dittrich, Ueber Enterokystome, Zeitschr. f. Heilk. VI 1885, und Prag. med. Wochenschr. 1889. Eppinger, Atresia ani, Prager med. Wochenschr. 1880.

Fütterer, Erweiterung der Flexura sigmoidea, Virch. Arch. 106. Bd. Gärtner, Atresie des Darmes, Jahrb. f. Kinderheilk. XX 1883.

Grawitz, Schleimhäutige Scheidewände und Darmdivertikel, Virch. Arch. 68. Bd.

van Heukelom, Die Genese der Ectopia ventriculi, Virch. Arch. 111. Bd.

Leichtenstern, Atresie des Darmes, v. Ziemssen's Handb. VII.

Roth, Ueber Missbildungen im Bereiche des Ductus omphalo-mesentericus, Virch. Arch. 86. Bd.

Tillmanns, Ueber angeborenen Prolaps von Magenschleimhaut durch den Nabelring, Dtsch. Zeitschr. f. Chir. XVIII.

2. Erworbene Form- und Lageveränderungen.

§ 201. Als **Hernie** oder **Eingeweidebruch** bezeichnet man den Austritt eines Baucheingeweides aus der Bauchhöhle nach aussen oder

nach einer anderen Körperhöhle.

Bei den äusseren Brüchen (Fig. 255) treten vom Bauchfell bedeckte Eingeweide durch einen physiologischen, aber pathologisch erweiterten oder durch einen pathologischerweise gebildeten Spalt in die nach aussen vom Bauchfell gelegenen Gewebe und drängen weiterhin auch die äussere Haut vor sich her.

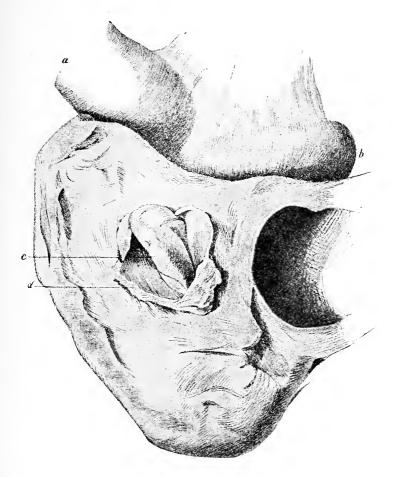

Fig. 255. Hernia foraminis ovalis incarcerata. a Eintretende Darmschlinge. b Austretende Darmschlinge. c Im Bruchsack liegendes Darmstück. d Bruchsack.

Das austretende Eingeweide (c) liegt danach in einer Peritonealausstülpung (d), und diese ist der **Bruchsack**. Derselbe fehlt nur dann, wenn er durch ein Trauma zerrissen ist, oder wenn extraperitoneal gelegene Theile eines Eingeweides (Coecum, Harnblase) durch eine Oeffnung der Fascien und Muskeln des Bauches vortreten. Die mit dem Bruchsack sich vorstülpenden Gewebe bezeichnet man als accessorische Hüllen des Bruchsackes. Die innerste Lage derselben besteht aus dem subserösen Zellgewebe, das meist verdickt ist (Fascia peritonei). Bei Schenkel- und Leistenhernien folgt darauf noch die Fascia propria, welche sich vom äusseren Rande der Bruchpforte aus bildet.

Im ersten Beginn ist die Peritonealausstülpung muldenförmig; ein ausgebildeter Bruchsack ist im Grossen und Ganzen beutelförmig. Die Stelle, an welcher der Beutel durch die Fascien und Muskeln hindurch nach aussen tritt, bezeichnet man als die Bruchpforte, den in letzterer gelegenen Theil des Brucksackes als Bruchsackhals. Am Eintritt in die Bruchpforte bildet das Peritoneum radiär von der Oeffnung aus-

gehende Falten.

Der Inhalt eines Bruches wird durch die verschiedenen Eingeweide des Bauches gebildet. Am häufigsten tritt ein Netz- oder Dünndarmstück (a, b) in den Bruchsack ein, seltener schon das Coecum und der Dickdarm, noch seltener andere Eingeweide, wie die Ovarien, die Harnblase, der Magen, die Leber etc. In sehr grossen Brüchen, wie sie namentlich in der Inguinalgegend vorkommen, kann ein grosser Theil der Unterleibseingeweide, namentlich des Darmes, enthalten sein. Ist nur ein Wandtheil eines Darmstückes oder ein Meckel'sches Divertikel in einen Bruchsack eingetreten, so spricht man von einer Litere 'schen Hernie.

Bei einer grossen Anzahl von Hernien ist der Bruchsack präformirt. So können z. B. Leistenbrüche durch Eintritt von Eingeweiden in den offen gebliebenen Vaginalfortsatz entstehen. Es gilt dies nament-

lich für die bei Kindern auftretenden Leistenhernien.

Andere Hernien entstehen dadurch, dass auf das Peritoneum ein Zug von aussen eingeübt wird. So kann z. B. ein Lipom, welches sich im Septum crurale entwickelt und bei seinem Wachsthum mehr nach aussen tritt, einen Zug auf das Peritoneum ausüben, sofern es mit demselben fester verbunden ist. Aehnliches beobachtet man bei Nabelbrüchen. Endlich kann auch eine locale Veränderung des Widerstandes der Bauchdecken, ein Auseinanderweichen der Muskeln und Fascien, eine Erschlaftung des Peritoneums Veranlassung dazu werden, dass unter den Einwirkungen des exspiratorischen Druckes das Peritoneum sich ausstülpt.

Man unterscheidet folgende Formen äusserer Hernien:

1) Hernia inguinalis, die Leistenhernie. Sie hat ihren Sitz in der Inguinalgegend und entsteht entweder durch Offenbleiben des Processus vaginalis peritonei nach dem Descensus testiculorum oder durch secundäre Ausbuchtung des Peritoneums in den Leistenkanal.

Je nachdem die Ausstülpung von der Fovea inguinalis externa oder interna ausgeht, unterscheidet man äussere und innere Leistenbrüche. Die Bruchpforte der H. externa liegt nach aussen, diejenige der H. interna

nach innen von der Arteria epigastrica.

Die Leistenhernien können sehr umfangreich werden und einen grossen Theil der Darmschlingen enthalten. Unter sämmtlichen Hernien kommen sie am häufigsten vor, namentlich bei Männern.

2) Hernia cruralis, die Schenkelhernie. Sie entsteht durch Ausstülpung des Peritoneums längs der unter dem Ligamentum Poupartii austretenden grossen Gefässstämme. Sie kommt ebenfalls häufig vor, besonders bei Frauen. 3) Hernia foraminis ovalis (Fig. 255). Dieselbe stülpt sich neben dem Nervus obturatorius und der Arteria obturatoria nach aussen; ist nicht häufig.

4) Hernia ischiadica bildet sich durch Vorwölbung des Perito-

neums durch die Incisura ischiadica; ist selten.

5) Hernia perinealis tritt zwischen den Fasern des Levator ani

aus; ist selten.

6) Hernia umbilicalis. Sie findet sich entweder angeboren als Vorlagerung einer Darmschlinge in dem erweiterten Nabelstrang, oder sie ist erworben und bildet sich durch das Eindringen eines Netz- oder Darmstückes in den Nabelring. Letzteres beobachtet man am häufigsten bei Frauen, die geboren haben.

7) Hernia abdominalis entsteht nach starker Dehnung oder Verletzung der Bauchdecken durch Ausstülpung des Bauchfelles zwischen

die auseinanderweichenden Muskeln.

§ 202. Hat sich irgendwo ein Bruch gebildet, so pflegen in demselben sich weitere Veränderungen einzustellen. Zunächst kann der Bruch im Laufe der Zeit durch Eintritt neuer Eingeweide sich vergrössern. Der Bruchsack dehnt sich dabei aus und wird verdünnt, oder es werden neue Theile des Peritoneums in den Bruchsack ein-

bezogen.

In Folge häufiger mechanischer Läsionen stellen sich weiterhin ganz gewöhnlich leichte Entzündungen ein. Dieselben haben zur Folge, dass der Bruchsack sich verdickt, dass namentlich auch innerhalb der Bruchpforte die Falten des Peritoneums untereinander verwachsen, so dass sich ein fester, nicht mehr dehnbarer Bruchsackhals bildet. Auch die Serosa des ausgetretenen Darmes und seines Mesenteriums, sowie etwa vorliegende Netzstücke erleiden durch die Entzündung Verdickungen. Endlich können sich auch Verwachsungen theils zwischen einzelnen Theilen des Bruchsackes selbst, theils zwischen den vorgelagerten Eingeweiden, theils zwischen diesen und dem Bruchsack bilden. Besonders leicht verwächst das Netz mit dem Bruchsack.

Die genannten Veränderungen haben nur selten eine Heilung, d. h. einen Verschluss und eine Verödung des leeren Bruchsackes zur Folge; weit häufiger verschlimmern sie das Leiden. Durch die Verdickungen des serösen Ueberzuges, sowie durch die genannten Verwachsungen wird die Beweglichkeit der vorliegenden Darmtheile mehr und mehr verringert. Der Bruchsackhals wird enger und schnürt den eintretenden Darm mehr und mehr ein. Schliesslich wird die Reposition der Contenta des Sackes in die Bauchhöhle unmöglich. Aus dem ursprüng-

lich reponiblen Bruch wird ein irreponibler.

Werden in einem reponiblen oder irreponiblen Bruch durch irgend einen Vorgang die vorgelagerten Eingeweide oder Theile derselben so eingeschnürt, dass der Inhalt des Darmes nicht mehr fortbewegt werden kann und die Bluteireulation hochgradig gehemmt wird, so sagt man,

dass der Bruch sich eingeklemmt hat.

Diese Einklemmung, Incarceratio, kann zunächst schon durch eine Verengerung des Bruchsackhalses und der Bruchpforte herbeigeführt werden. Ebenso können aber auch Einschnürungen im Bruchsacke selbst eine Einklemmung verursachen. Endlich können sich Darmschlingen zwischen Verwachsungsfäden im Innern des Bruchsackes, oder in Lücken des vorgefallenen Netzes einklemmen, oder es kann ein

Netzklumpen sich in den Bruchsackhals legen und so den Darm com-

primiren u. s. w.

Eine enge Bruchpforte, eine Verwachsungsmembran etc. kann eine Darmschlinge einklemmen, ohne dass dieselbe durch Vermehrung des Inhalts besonders ausgedehnt wurde. Es kann dies z. B. in acuter Weise geschehen dadurch, dass ein Darmstück bei einer kräftigen Exspiration durch eine enge Bruchpforte gedrängt wird (elastische Einklemmung). Häufiger wird die Incarceration dadurch bewirkt, dass bei enger Pforte sich das Darmstück durch Vermehrung des Inhaltes erweitert (Kotheinklemmung). Durch Ansammlung von Inhalt dehnt sich zunächst die in den Bruchsack eintretende Schlinge aus, drückt die austretende Schlinge zusammen und knickt sie ab, so dass Kothstauung eintritt, welche die Peristaltik schwächt (Kocher). Weiterhin wird auch der zuführende Schenkel verschlossen, indem die stark geblähte Darmschlinge durch den gespannten Bruchsack an den engen Bruchsackhals angepresst wird.

Wird eine Darmschlinge oder ein Stück Netz eingeengt und eingeklemmt, so treten in denselben Störungen der Circulation auf. Vor allem wird der Abfluss des venösen Blutes gehemmt, so dass sich venöse Stauungen, Transsudation von Flüssigkeit und Hämorrhagieen einstellen. Dadurch wird die Darmschlinge schwarzroth und schwillt an, und im Bruchsack sammelt sich Flüssigkeit an, beides Momente, welche die

Spannung im Bruchsack sowie die Einklemmung steigern.

Wird die Einklemmung nicht gehoben, so wird der Darm früher oder später brandig, und im Bruchsack stellt sich eine heftige Entzündung ein. Der Darm wird dabei missfarbig, schwarzroth oder blauschwarz. Am Orte der Einklemmung ist er meist blasser, grauweiss. Nach einiger Zeit erfolgt Perforation, und an der Grenze von Lebendem und Todtem, d. h. also am inneren Rande der Einschnürung stellt sich eine eiterige Entzündung ein.

§ 203. Incarceration einer Darmschlinge mit Undurchgängigkeit und Kothstauung kommt nicht nur in äusseren Hernien, sondern auch innerhalb der Leibeshöhle vor. Man fasst sie unter dem Namen **innere**

Einklemmungen zusammen.

Zunächst ist hervorzuheben, dass auch im Inneren der Bauchhöhle äusserlich nicht sichtbare, normale Taschen und angeborene abnorme Ausstülpungen des Bauchfelles vorkommen, in welche Darmschlingen eintreten und sich in derselben Weise einklemmen können, wie in äusseren Hernien. Sie werden als **innere Hernien** bezeichnet. Hierher gehören die Bursa omentalis, welche von Magen, Pankreas, Leber und Milz begrenzt ist und durch das Foramen Winslowii zwischen Ligamentum hepatoduodenale und duodenorenale mit dem grossen Bauchfellraum in Verbindung steht, ferner die Fossa duodeno-jejunalis, welche im Anfangstheil des Mesenteriums des Dünndarmes auf den Wirbelkörpern liegt; ferner die Fossa subcoecalis, die auf der medianen Seite des Coecums, und die Fossa intersigmoidea, welche an der unteren Fläche des Mesocolon der Flexura sigmoidea liegt. In alle diese Taschen können Darmstücke eintreten. Die Fossa duodeno-jejunalis kann sogar den ganzen Dünndarm aufnehmen (Hernia retroperitonealis).

In seltenen Fällen finden sich auch im Zwerchfell Ausstülpungen, welche Baucheingeweide aufnehmen (Hernia diaphragmatica).

Häufiger treten Eingeweide durch Risse und Defecte im Zwerchfell in die Brusthöhle ein.

Finden sich in der Unterleibshöhle pathologisch neugebildete Verwachsungs-Membranen und Fäden, zwischen denen Lücken und Taschen sich bilden, so können auch in diese Darmschlingen eintreten (Fig. 256). Ist die Oeffnung, durch welche eine Schlinge geschlüpft ist,

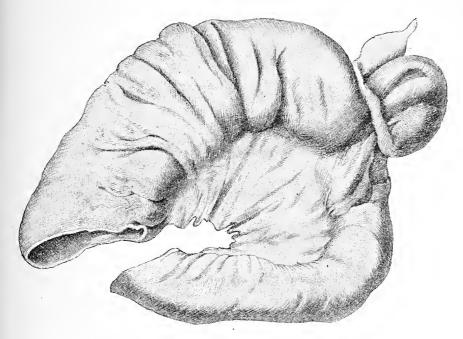

Fig. 256. Innere Einklemmung. Ein Stück einer Dünndarmschlinge ist zwischen Verwachsungsstränge eingetreten, welche sich zwischen einer verkästen Lymphdrüse und der Darmwand gebildet hatten.

klein, oder knickt sich die Schlinge ab, so können auch hierbei Kothstauungen und schliesslich Einklemmungen (Fig. 256) mit all den schlimmen oben erwähnten Folgen auftreten. Aehnliches kann endlich auch geschehen, wenn im Mesenterium oder im Netzabnorme

Lücken vorhanden sind und Därme hindurchschlüpfen.

Eine weitere Ursache innerer Einklemmung sind Axendrehungen des Darmes (Volvulus). Sie kommen nur an beweglichen Abschnitten des Darmes vor und werden theils durch die peristaltische Bewegung selbst, namentlich bei ungleicher Füllung des Darmkanales, theils durch äussere Einflüsse, z. B. durch Contusionen, verursacht. Die Drehung erfolgt um die Axe des Gekröses, so dass die Schenkel des gedrehten Darmstückes an der Wurzel des Mesenteriums sich kreuzen. Durch die Drehung wird das Lumen des Darmes verschlossen und die Circulation im Mesenterium gehemmt. Der Rückgang derselben wird theils durch die Schwere des gefüllten Darmstückes, theils durch Compression von Seiten anderer Darmschlingen unmöglich gemacht.

Sowohl bei Axendrehung der Flexura sigmoidea, als auch bei Axendrehung des Dünndarmes kann es zu einer Knotenbildung zwischen

ersterer und letzterem kommen. Es wird dabei der fixe Punkt der gedrehten Schlinge von der anderen Darmschlinge umfasst.

§ 204. Stenose und Atresie des Darmes wird nicht selten durch Entzündungsprocesse hervorgerufen, welche in der Darmwand selbst ihren Sitz haben. Es geschieht dies entweder in der Weise, dass indurirende und narbenbildende Entzündungen sich in der Darmserosa und deren Umgebung entwickeln und bei der Schrumpfung das Darmlumen verengen, oder aber so, dass ulceröse Entzündungen im Innern des Darmes vernarben und dabei zu Schrumpfung führen.

Einen ähnlichen Effect wie ulceröse Entzündungen haben auch ulcerirende Carcinome, deren Grund Schrumpfungen eingeht. Auch durch Geschwülste, welche im Darm sich entwickeln oder von aussen auf den

Darm drücken, kann das Darmlumen verengt werden.

Erweiterungen des Darmlumens kommen am häufigsten durch Kothretention zu Stande. Selbstverständlich kann auch jeder andere sich ansammelnde Darminhalt, z. B. Gas, den Darm ausdehnen. Auch durch Geschwülste wird er gelegentlich erweitert. Ebenso kann Schlaffheit der Wand Ursache der Dilatation sein.

heit der Wand Ursache der Dilatation sein.

Meist sind alle Häute erweitert. Verhältnissmässig selten weicht die Muscularis stellenweise auseinander, während die Mucosa und Serosa sich in Form von kleineren oder grösseren **Divertikeln** ausbuchten. Mitunter bilden sich auch Divertikel durch locale Ausbuchtung sämmt-

licher Darmhäute.

Perforationen des Darmes sind am häufigsten Folge von Texturveränderungen, namentlich von Geschwürsbildungen im Innern, von Nekrose der Darmwand und von Maceration derselben durch eiterige Entzündungsprocesse in der Umgebung. Nicht selten geben auch Traumen

die Veranlassung.

Die Folge derselben ist, falls sich die Ränder nicht sofort aneinanderlegen, allgemeine oder locale Peritonitis durch Austritt von Koth. Letztere stellt sich namentlich dann ein, wenn vor der Perforation der Darm mit der Nachbarschaft verwachsen war. Tritt dabei Koth aus, so bildet sich ein Kothabscess, der nach aussen oder nach dem Darm durchbrechen kann.

§ 205. Eine nicht selten zu beobachtende Lageveränderung des Darmes ist die **Intussusception** oder **Invagination** (Fig. 257), bei welcher sich meist ein höber gelegenes Darmstück in ein tiefer gelegenes einstülpt. Nur selten ist das Umgekehrte der Fall. Am häufigsten findet man frische Invagination im Verlaufe des Dünndarmes von Kindern, welche an Gehirnkrankheiten und Darmaffectionen gestorben sind.

Der Grad der Invagination ist sehr verschieden. Bei Beweglichkeit des eintretenden Darmstückes können grosse Darmabschnitte ineinandergestülpt werden. So kann z. B. der unterste Theil des Dünndarmes mit dem Coecum in den Dickdarm eintreten und sich allmählich so weit vorschieben, dass die Ileocoecalklappe in die Flexura sigmoidea und schliesslich in das Rectum gelangt. In anderen Fällen stülpt sich der obere Theil des Dickdarmes in den unteren ein (Fig. 257).

Durch Zerrung des Gekröses und durch Compression der Gefässe kommt es zu Hyperämie und ödematöser Schwellung des betreffenden Darmabschnittes. Weiterhin schliessen sich entzündliche Processe an, die zu Verklebung und Verwachsung der in einander geschobenen Stücke führen können. Nicht selten tritt Nekrose und Gangrän des Darmes ein. Verhältnissmässig günstig ist es, wenn dabei nur der innere und mittlere Theil abstirbt und ausgestossen wird. Verwächst danach das obere Stück mit dem unteren, so kann der Process abheilen.

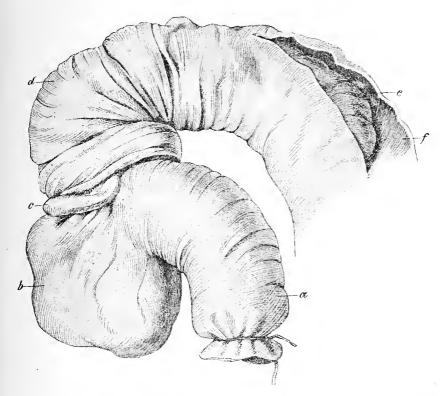

Fig. 257. Intussusception des oberen Dickdarmes in den unteren Dickdarm. a Unteres Ende des Ileums. b Coecum. c Processus vermiformis. d Colon transversum. e Eingeschlüpfter Theil des Dickdarmes. f Colon descendens.

Die Ursache der Invagination ist nicht immer mit Sicherheit anzugeben. Nach Leichtenstern ist die Parese eines begrenzten Darmabschnittes die Ursache. Wenn dieselbe irgendwo eintritt, so genügt eine energische Peristaltik des höher gelegenen Darmes, um ein Stück

in den paralytischen Theil einzuschieben.

Als **Prolaps** des Darmes bezeichnet man einen Vorfall desselben durch eine normale oder pathologische Oeffnung. Von normalen Oeffnungen kommt nur der Anus in Betracht, durch welchen das Rectum sich ausstülpen kann. Man beobachtet dies z. B. bei heftiger Anwendung der Bauchpresse, namentlich wenn der Darm durch chronische Entzündungen schlaff geworden ist. Der ausgestülpte Mastdarm bildet eine mit Schleimhaut bedeckte Geschwulst, in welcher sich häufig Entzündung und Gangrän einstellen, namentlich wenn der Prolaps nicht zurückgeht.

Literatur zu § 201 — 205.

d'Ajutolo, Due sacchi erniarii con polipo sieroso nello stesso individuo, Bologna 1887. Basch, Brucheinklemmung, v. Langenbeck's Arch. XIX.

Bidder, Brucheinklemmung, v. Langenbeck's Arch. XVIII.

Bönicken, Ueber Bakterien des Bruchwassers eingeklemmter Hernien, Virch. Arch. 120. Bd.

Brunner, Herniologische Beobachtungen, Beitr. z. klin. Chir. v. Bruns IV 1889.

Chiari, Ueber eine intrauterin entstandene von Darmatresie gefolgte Intussusception des Ileums, Prager med. Wochenschr. 1888.

Cornil et Tchistowitch, Lésions de l'intestin dans les hérnies étranglées, Arch. de méd. expér. I 1889.

Duret, Des variétés rares de la hérnie inguinale, Paris 1883. Esau, Axendrehung, Dtsch. Arch. f. klin. Med. XVI 1875.

Fleiner, Darminvagination, Virch. Arch. 101. Bd. Hildebrandt, Zusammenstellung von 177 Fällen von Brucheinklemmung, I.-D. Breslau 1869. Kaufmann, Zwerchfellshernie, Dtsch. med. Wochenschr. 1887.

Klemm, Studien über die pathologisch-anatomischen Veründerungen am Darm in Folge von Brucheinklemmung, Dorpat 1890.

Kocher, Brucheinklemmung, Dtsch. Zeitschr. f. Chir. VIII.

Korkweg, Brucheinklemmung, v. Langenbeck's Arch. XXII.

Krönlein, Herniologische Beobachtungen, v. Langenbeck's Arch. XIX und XXV.

Küster, Beitrag zu der Lehre von den Hernien, Verh. d. D. Ges. f. Chirurgie XV 1886. Küttner, Innere Incarceration, Virch. Arch. 43. Bd.

Lacher, Ueber Zwerchfellhernien, Dtsch. Arch. f. klin. Med. XXVII 1880.

Leichtenstern, v. Ziemssen's Handb. d. spec. Path. VII.

Leubuscher, Darminvagination, Virch. Arch. 85. Bd.

Lossen, Brucheinklemmung, Verh. d. Deutsch. Ges. f. Chir. III u. IV Congr. 1874 u. 1875. Pohl, Befund einer durch viele Jahre getragenen Darmintussusception, Prag. med. Woch. 1883. Rafinesque, Étude sur les invaginations intéstinales chroniques, Thèse de Paris 1878.

Reichel, Die Lehre von der Brucheinklemmung, Stuttgart 1886.

Roser, Brucheinklemmung, Arch. f. Heilk. 1860, u. Centralbl. f. Chir. 1874.

Rumpel, Ueber den interstitiellen Leistenbruch, I.-D. Marburg 1887.

Sachs, H., Untersuchungen über den Processus vaginalis peritonei als prädisponirendes Element für die äussere Leistenhernie, Arch. f. klin. Chir. XXXVI.1887.

Schmidt, Hernien, Handb. d. Chir. von v. Pitha und Billroth III. Thoma, Vier Fälle von Hernia diaphragmatica, Virch. Arch. 88. Bd.

Treves, Darmobstruction, Leipzig 1886. Wiederhofer, Gerhardt's Handb. d. Kinderkrankh. IV 1880.

3. Circulationsstörungen, Blutungen und Degenerationen.

§ 206. Circulationsstörungen, welche in Hyperämie oder Anämie ihren Ausdruck finden, kommen im Darme sehr häufig vor, doch giebt der Sectionsbefund über das dem Tode vorausgegangene Verhalten nur ganz ungenügend Auskunft, so dass man unter Verhältnissen, unter denen während des Lebens congestive Hyperämieen bestanden haben müssen, nach dem Tode oft keinerlei Hyperämie mehr nachzuweisen

vermag.

Congestive Hyperämie, welche sich vornehmlich durch lebhafte Röthung der Schleimhaut zu erkennen giebt, unter Umständen auch zu Blutungen führt, kann sowohl eine Folge von reizender Beschaffenheit des Darminhaltes als auch einer an anderer Stelle ausgelösten Einwirkung auf die Innervation der Blutgefässe sein. Stauungshyperämie kommt in allgemeiner Verbreitung vornehmlich bei allgemeinen Stauungen im grossen Kreislauf, sowie bei Lebererkrankungen, welche eine partielle Verödung der Pfortaderverzweigungen bedingen, sodann auch bei Verengerung und Verschliessung der Pfortader selbst vor, doch ist zu bemerken, dass sich die Stauung im Darm meist weniger stark geltend macht als im Magen. Locale Stauungen kommen am häufigsten durch Compression der mesenterialen Gefässe von Darmschlingen, die in einem Bruchsack liegen oder irgendwo eingeschnürt und comprimirt werden, selten durch thrombotischen Verschluss von mesenterialen Gefässen zu Stande. Die Behinderung des Blutabflusses bei fortgesetztem Zufluss

führt oft nicht nur zu blaurother und schwarzrother Färbung der Mu-

cosa, sondern auch der Serosa und der Muscularis.

Blutungen können sich sowohl an active als an passive Hyperämieen anschliessen und betreffen am häufigsten die Schleimhaut, von der namentlich das Zottengewebe leicht Blut austreten lässt. Sie sind im Uebrigen eine häufige Erscheinung verschiedener entzündlicher Erkrankungen, so z. B. jener, welche bei Dysenterie und Typhus abdominalis eintreten und kommen sowohl zu Beginn entzündlicher Affectionen als auch im Gefolge von geschwürigem Zerfall der Schleimhaut vor. Sie sind bald auf eine einzige oder auf einige wenige Stellen beschränkt, bald über ein grosses Gebiet ausgebreitet, und es kommen bei angeborener oder erworbener Hämophilie, sowie auch im Gefolge neurotischer Congestionen Darmblutungen vor, die sich über den grössten Theil des Darmes erstrecken. Das in den Darm ergossene Blut nimmt bei längerem Verweilen im Darm eine braunschwarze bis schwarze Färbung an und bildet dann meist eine schmierige Masse. In die Schleimhaut ausgetretenes Blut führt nach einiger Zeit zur Bildung schiefergrauer bis schwarz gefärbter Flecken, die lange Zeit sich erhalten können. Nach dichter hämorrhagischer Infarcirung der Schleimhaut, welche zu einer Aufhebung der Circulation führt, wird das Gewebe nekrotisch, stösst sich nach einiger Zeit ab und hinterlässt einen Substanzverlust.

Bei hochgradigen localen Circulationsstörungen, wie sie durch Compression und thrombotischen Verschluss der Venen, mitunter auch durch embolischen und thrombotischen Verschluss der Arteria mesenterica superior und ihrer Aeste verursacht werden, kommt es nicht nur zu Schleimhautblutungen, sondern zu blutigen Infarcirungen der ganzen Darmwand, so dass die betroffenen Darmschlingen ein blauschwarzes Aussehen erhalten und weiterhin in Folge der sistirten Circulation der

Nekrose verfallen.

Oedeme des Darmrohres kommen sowohl als Folgen von Stauungen, als auch von Alterationen der Gefasswände vor, letzteres namentlich als Begleit- und Theilerscheinung von Entzündungen. Oedem der Submucosa kann eine bedeutende Verdickung des Darms bedingen; die Schleimhaut erscheint zugleich wie gequollen und schwappt bei Be-

wegung.

Atrophie der Darmschleimhaut, die durch Drüsenschwund charakterisirt ist, ist ein überaus häufiger Befund, der namentlich im Dickdarm und hier wieder besonders im Coecum zu erheben ist und einen Folgezustand von voraufgegangenen Entzündungsprocessen darstellt (vergl. § 208). Unter den degenerativen Veränderungen ist in erster Linie die amyloide Entartung des Blutgefässbindegewebsapparates zu nennen, welche namentlich in der Mucosa und Submucosa, seltener in der Muskelwand ihren Sitz hat. Sie tritt meist unter denselben Verhältnissen wie die Amyloidentartung der drüsigen Organe auf, kommt indessen in seltenen Fällen auch unter anderen uns unbekannten Bedingungen zur Entwickelung. Die amyloid entartete Schleimhaut ist meist blass: hochgradige Entartung kann eine Verhärtung bedingen.

blass; hochgradige Entartung kann eine Verhärtung bedingen.

Die Muscularis des Darmes zeigt nur selten auffällige Veränderungen, doch können sich in den Muskelzellen verschiedene Degenerationen einstellen, so namentlich fettige Degeneration (Wagner), hyaline Degeneration mit Bildung hyaliner Schollen (Beneke) und Pigmententartung (Scheimpflug). Nach Nothnagel kommt auch eine angeborene Atrophie, eine Hypoplasie der Darmmusculatur

534

Bei Infectionskrankheiten, Intoxicationen, bei allgemeinen Ernährungsstörungen und bei Erkrankungen des Centralnervensystems scheinen sich nach Untersuchungen von Scheimpflug, Blaschko und Sasaki Degenerationen an den nervösen Apparaten des Darmes einstellen zu können.

Literatur über Circulationsstörungen, Blutungen und Degenerationen in der Darmwand.

Adenot, Thrombose de l'artère mesént. infér., Revue de méd. X, 1890.

Beneke, Zur Lehre von der hyalinen Degeneration der glatten Muskelfasern, Virch. Arch. 99. Bd. 1885.

Blaschko, Mittheilung über eine Erkrankung der sympathischen Geflechte der Darmwand, Virch. Arch. 94. Bd. 1883. Cheyron-Lagrèze, Étude sur les ulcérations gastro-intéstinales consécutives aux oblitérations

artérielles, Thèse de Paris 1881.

Edinger, Amyloidentartung der Musculatur, Dtsch. Arch. f. klin. Med. 29. Bd. 1881.

Faber, Die Embolie der Arteria mesenterica superior, Dtsch. Arch. f. klin. Med. 1875. Grawitz, Embolie der Arteria mesaraica superior, Virch. Arch. 110. Bd.

Kaufmann, Ueber den Verschluss der Arteria mesenterica superior durch Embolie, Virch. Arch. 116. Bd. 1889.

Kyber, Amyloidentartung, Virch. Arch. 81. Bd. 1880. Lesser, Die anatomischen Veründerungen des Verdauungskanales durch Aetzgifte, Virch. Arch. 83. Bd. 1881.

Litten, Ueber die Folgen des Verschlusses der Art. mesenterica superior, Virch. Arch. 63. Bd. 1875.

Moyes, Embolism of the sup. mesent. artery, Glasgow Med. Journ. 1880.

Neumann, E., Zur Histologie der amyloiden Darmerkrankung, Arch. d. Heilk. IX 1868.

Nothnagel, Beitr. zur Phys. und Pathol. des Darms, Berlin 1884. Ponfick, Embolie der Art. mesenterica sup., Virch. Arch. 50. Bd.

Sasaki, Ueber Veränderungen in den nervösen Apparaten der Darmwand bei perniciöser Anämie und bei allgemeiner Atrophie, Virch. Arch. 96. Bd. 1884.

Scheimpflug, Zeitschr. f. klin. Med. IX.

Wagner, E., Ueber eine eigenthümliche primäre Fettmetamorphose der Muskelhaut des Dünndarms, Arch. d. Heilk. II 1861.

Wild, Beiträge zur Kenntniss der amyloiden und hyalinen Degeneration des Bindegewebes, Beitr. z. path. Anat. v. Ziegler I 1886.

- 4. Die Entzündungen der Darmschleimhaut und deren Folgezustände.
- a) Entzündungen, welche durch verschiedene, nicht specifische Schädlichkeiten hervorgerufen werden.

Die Entzündungen des Darmkanales sind in den meisten Fällen durch Veränderung des Darminhaltes verursacht; doch können auch von der Blut- und der Säftemasse des Körpers aus wirkende Stoffe, können Infectionen und Intoxicationen (z. B. durch Arsenik, Sublimat, septische Stoffe), die nicht vom Darm ausgehen, Exsudationen in den Darm und entzündliche Veränderungen in der Darmschleimhaut verursachen.

Einen schädlichen, reizenden Einfluss kann der Darminhalt schon dann ausüben, wenn er allzu lange im Darme verbleibt und unter dem Einfluss der im Darm stets in Menge vorhandenen Bakterien abnorme Zersetzungen eingeht. Es kann sich dies namentlich im Gebiete des Dickdarmes, in welchem ja der Darminhalt schon normaler Weise faulige Zersetzungen eingeht, ereignen, fehlt indessen auch nicht im Dünndarm, indem sich auch hier abnorme, oft saure Gährungen einstellen können. Diese Zersetzungen können schon durch die Wirkung der stets im Darm vorhandenen Bakterien herbeigeführt werden, doch kommt es nicht selten zu Einfuhr von besonderen Bakterien mit der Nahrung, und es sind z. B. ein Theil

der als Fleisch- und Wurst- und Käsevergiftung bekannten, mit Darmentzündung verbundenen Erkrankungen auf abnorme Fäulnissgährung zurückzuführen, welche unter dem Einfluss mit der verdorbenen Nahrung genosssener Bakterien entstehen. In anderen Fällen werden auch Bakterien eingeführt, welche nicht nur im Darminhalt sich vermehren, sondern zugleich auch da oder dort in dem Gewebe sich ansiedeln und dadurch Gewebsveränderungen verursachen. In noch anderen Fällen werden nur giftige chemische Producte durch Bakterien bewirkter Zersetzungen, oft auch von anderen Pflanzen oder von Thieren producirte Gifte mit den Speisen und den Getränken aufgenommen. Endlich giebt es auch sonst noch eine grosse Zahl chemisch und physikalisch wirkender, z. Th. ätzender Substanzen, welche, in den Darm aufgenommen, Entzündung verursachen (vergl. § 194 des speciellen und

§ 7 des allgemeinen Theils).

Die häufigste Form der Darmentzündung ist die Enteritis katarrhalis, welche bald ein seröses, bald ein schleimiges, bald ein eiteriges, bald ein gemischtes Secret liefert. Bei acutem Katarrh ist die Schleimhaut hyperämisch und geschwellt, ihr Gewebe stärker als gewöhnlich durchfeuchtet und häufig auch von mehr oder minder zahlreichen Rundzellen, da und dort oft auch von Blut durchsetzt. Das Epithel zeigt eine gesteigerte Verschleimung und stösst sich oft in reichlichem Maasse ab, und es kann danach die geröthete Schleimhaut mit reichlichem Schleim oder auch mit trüber Flüssigkeit belegt sein. Nach Böhm erfolgt eine besonders reichliche Epitheldesquamation bei Vergiftung mit Arsenik und mit den Gliedern der Muscaringruppe; es sind indessen auch zahlreiche andere Katarrhe mit starken Epithelverlusten verbunden, so namentlich jene Katarrhe, welche bei Cholera auftreten. Bei der als Enteritis membranacea bezeichneten chronischen Erkrankung findet eine enorme Schleimproduction und Epitheldesquamation statt, so dass cylindrische und hautartige Massen entleert werden.

Die meisten Katarrhe verlaufen acut und enden mit Heilung, doch hinterlassen sie nicht selten bleibende Veränderungen. Chronische Katarrhe kommen namentlich bei anhaltender Einfuhr reizender Substanzen in den Darmkanal und bei abnormer Zersetzung des Darminhaltes, sowie bei Stauungen im Pfortadergebiet vor.

Die Muscularis mucosae ist bei allen diesen Processen meist nur wenig verändert. Nur selten sind ihre Muskelfasern verdünnt, atrophisch oder in fettiger Degeneration. Die Submucosa ist meist unverändert, kann indessen während des Verlaufes des Entzündungsprocesses

zellig infiltrirt sein.

Trägt ein Katarrh eiterigen oder schleimig-eiterigen Charakter, so dass die Oberfläche der Schleimhaut sich mit Eiter oder schleimig-eiterigen Massen bedeckt, so pflegt auch die Infiltration der Schleimhaut eine besonders dichte zu sein (Fig. 258 d, d_1) und kann stellenweise so dicht werden, dass dadurch das Drüsengewebe ganz verdeckt wird. Unter diesen Verhältnissen kommt es alsdann häufig zu partieller Vereiterung der Schleimhaut, wobei das Gewebe herdweise abstirbt (f) und sich auflöst, so dass sich mehr oder minder umfangreiche, von zellig infiltrirtem Gewebe umgrenzte Geschwüre (g) in der Schleimhaut bilden. Die abgestorbenen Gewebsfetzen bilden dabei oft einen kleienartigen Belag, welcher mit dem Eiter der Oberfläche die stark geschwellte und geröthete Schleimhaut bedeckt. Die Submucosa (b) ist

meist von einer reichlichen Menge von Rundzellen (e) durchsetzt. In seltenen Fällen bilden sich auch submucöse Abscesse, die später durchbrechen und Hohlgeschwüre hinterlassen. Es kommen ferner auch in seltenen Fällen über grössere Gebiete ausgebreitete phlegmonöse eiterig-seröse Infiltrationen der Submucosa vor.

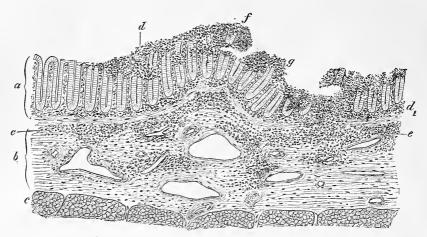

Fig. 258. Vereiterung und nekrotischer Zerfall der Schleimhaut des Dickdarmes bei Dysenterie. Durchschnitt durch die Mucosa (a) und Submucosa (b) des Dickdarms. c Muscularis. d Interglanduläre, d_1 subglanduläre Infiltration der Mucosa. e Infiltrationsherde in der Submucosa. f Infiltrirte obere Drüsenschicht, im Abstossen begriffen. g Geschwür, dessen Grund zellig infiltrirt ist. Hämatoxylinpräparat. Vergr. 25.

Erfolgt die Mortification des Gewebes in grösseren Herden, so gewinnt der Process mehr und mehr den Charakter einer diphtheritischen Entzündung, und es lässt sich auch eine scharfe Grenze zwischen letzterer und der Vereiterung mit moleculärer Abbröckelung des Gewebes nicht ziehen. Bilden sich umfangreichere Gewebsnekrosen (vergl. pag. 544, Fig. 264 und 265), so erscheinen an der Oberfläche der geschwellten und gerötheten Schleimhaut grauweisse oder schiefergraue oder gelblich gefärbte Schorfe, welche mit Vorliebe die Kämme der Schleimhautfalten einnehmen. Stossen sich weiterhin diese Schorfe ab, so bleiben mehr oder minder umfangreiche Geschwüre zurück, welche untereinander confluiren und dadurch eine ganz bedeutende Grösse erreichen können. Nicht selten wird der grössere Theil der Schleimhaut zerstört (Fig. 259 a), so dass nur noch Inseln von Schleimhautgewebe (b) übrig bleiben, die zufolge ihrer entzündlichen Schwellung meist stark über die geschwürigen Partieen vorragen.

Bei diphtheritischen Entzündungsprocessen pflegt sowohl die Mucosa als auch die Submucosa stark mit zelligem und serösem, zum Theil auch fibrinösem Exsudat durchsetzt zu sein (Fig. 258 e). Nicht selten sind sie stellenweise auch blutig infiltrirt. Muscularis und Serosa sind

zuweilen ebenfalls zellig infiltrirt.

Zur Verschwärung der Mucosa führende Dickdarmentzündungen

werden gerne als **Dysenterie** (vergl. § 210) bezeichnet. Sie sind meist Folgezustände von fauligen Zersetzungen des Darminhaltes oder von specifischen Darminfectionen, können sich indessen auch bei Vergiftungen, z. B. bei Arsenik- und Sublimatvergiftungen,

Fig. 259. Innenfläche des Dickdarmes nach partieller diphtheritischer Verschwärung der Mucosa (Dysenterie). a Glatte atrophische indurirte Mucosa. b Mucosa mit erhaltener Drüsenschicht.

sowie bei septischen Intoxicationen einstellen. Nach Kaufmann ist die Ursache der bei Sublimatintoxicationen auftretenden schweren hämorrhagischen und verschorfenden Dickdarmentzündung in Stasen und Thrombosen innerhalb der Gefässe der Darmschleimhaut gelegen.

Krupöse Entzündungen, welche durch die Bildung von geronnenen, bald in Form von kleinen Fetzen, bald in grossen Membranen auftretenden Massen charakterisirt sind, kommen nicht selten neben katarrhalischen und diphtheritischen Entzündungen vor, und es kann z. B. bei Dysenterie die Entzündung im Dickdarm vornehmlich einen diphtheritischen Charakter zeigen, während im Dünndarm vornehmlich katarrhalische und krupöse Processe sich abspielen. Unter Umständen sind diphtheritische Schorfe noch von Gerinnungsmembranen überlagert.

Hämorrhagieen kommen bei allen Darmentzündungen sehr häufig vor und haben am häufigsten in den Kämmen der Schleimhautfalten ihren Sitz. Das diphtheritisch verschorfende Gewebe ist nicht selten zu einem grossen Theil hämorrhagisch infiltrirt, und es mischt sich oft auch Blut dem an die Oberfläche austretenden Exsudat bei.

Die solitären und die agminirten Lymphknötchen des Darmes zeigen in vielen Fällen keine nennenswerthe Betheiligung an den entzündlichen Schleimhauterkrankungen und sind danach oft schwer oder gar nicht zu erkennen. In anderen Fällen sind sie dagegen geschwollen und ragen alsdann in Form von weissen oder grauweissen, zuweilen von einem rothen Hof umgebenen Knötchen über die Oberfläche hervor. Bei Schwellung der Peyer'schen Plaques können in ihrem Gebiet sowohl Knötchen, als auch netzförmig gestaltete Erhebungen, welche kleine Grübchen einschliessen, auftreten. Bei starken Schwellungen kann auch der ganze Plaque sich beetartig über die Oberfläche erheben und dabei eine glatte oder auch eine wulstige Oberfläche besitzen. Alle diese Zustände werden als Enteritis follicularis bezeichnet.

Die Schwellung der Lymphknötchen kann zunächst auf einer Hypertrop hie derselben (Fig. 260 g) beruhen, wobei freilich oft schwer zu entscheiden ist, inwieweit diese Hypertrophie als eine physiologische, lediglich auf eine individuelle Variation des bei den einzelnen Individuen sehr verschieden entwickelten lymphadenoiden Gewebes des Darmes,

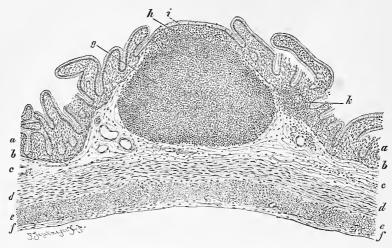

Fig. 260. Durchschnitt durch einen hypertrophischen Follikel des Dünndarmes eines an Diphtherie verstorbenen Kindes. a Drüsenschicht der Mucosa. b Muscularis mucosae. c Submucosa. d Innere, c äussere Muskelschicht. f Serosa. g Follikel. L Ueber dem Follikel gelegenes, von Leukocyten durchsetztes Bindegewebe. i Von Leukocyten durchsetztes Epithel. k Kleinzelliger Herd in der Mucosa. In MÜLLER'scher Flüssigkeit gehärtetes, mit Hämatoxylin gefärbtes, in Kanadabalsam eingeschlossenes Präparat. Vergr. 30.

wie weit als eine durch Infection oder Intoxication verursachte Veränderung anzusehen ist. Am häufigsten begegnet man diesen Zuständen bei Kindern und unter diesen vornehmlich bei solchen, die an Diphtherie (Fig. 260) zu Grunde gegangen sind. Das Keimcentrum der Knötchen ist dabei vergrössert, die Zahl der Lymphzellen, welche aus dem Knötchen nach der Oberfläche des Darmes wandern (Fig. 260 h i), gegen die Norm vermehrt.

In vielen Fällen ist die Schwellung der Solitärfollikel und der Plaques wesentlich durch eine stärkere Anhäufung von Lymphkörperchen in den sie umgebenden Lymphbahnen, sodann auch durch eine perifolliculäre zellige Infiltration bedingt, und es sind die Bildung von leistenförmigen netzartigen Erhabenheiten in den Peyer'schen Plaques, sowie die gleichmässige Schwellung derselben wesentlich auf diese Ver-

änderungen (vergl. § 212) zurückzuführen.

Die Schwellungen der Follikel und die perifolliculäre Infiltration können wieder zurückgehen, wobei die Zahl der Zellen wieder abnimmt und die Infiltration verschwindet. Zuweilen kommt es indessen zu einer Vereiterung des folliculären und perifolliculären Gewebes, zur Bildung von Follicularabscessen und nach deren Durchbruch zu Folliculargeschwüren, welche, entsprechend der Gestaltung und dem Sitz der Follikel, kesselförmige, in die Submucosa reichende Substanzverluste mit überhängenden Rändern und relativ enger Oeffnung darstellen. Durch Fortschreiten der Vereiterung und durch Confluenz benachbarter Geschwüre können sich grössere buchtige Geschwüre bilden.

Die Lymphgefässe der Darmwand sind bei Entzündungen wohl immer mehr oder weniger betheiligt und schliessen oft reichliche Mengen von Leukocyten, zuweilen auch Fibrin ein. Oft enthalten sie auch desquamirtes Endothel, und bei Entzündungen, welche bereits einige Zeit gedauert haben, sind sie oft mit grossen, zum Theil mehrkernigen, epithelioiden Zellen, welche wohl gewucherte Endothelien sind, gefüllt, so namentlich im Gebiet der Musculatur und der Serosa.

§ 208. Die leichteren Formen der Katarrhe heilen, ohne bleibende Veränderungen zu hinterlassen, indem nach Ablauf der Entzündung das Exsudat resorbirt, das verloren gegangene Epithel durch regenerative Wucherung der in den Lieberkuhn'schen Krypten gelegenen Epithelien wieder ersetzt wird. Bei lang anhaltenden Katarrhen kann indessen dieser Wiederersatz ein unvollkommener werden, so dass schliesslich eine durch Abnahme des Drüsengewebes charakterisirte Atrophie der Schleimhaut sich einstellt. Selbstverständlich ist dies noch viel mehr der Fall, wenn die Entzündung zn Gewebsvereiterung und diphtheritischer Verschorfung und damit zu Zerstörung ganzer Schleimhautpartieen führt.

So kommt es denn, dass Atrophie der Darmschleimhaut (Fig. 262) einen ausserordentlich häufigen Befund bei der Section bildet. Es stellen sich zwar nach Verlust von Schleimhautgewebe stets regenerative Wucherungen (Fig. 261 h i k) ein, und es findet nicht nur eine Ueberhäutung der von Epithel entblössten Stelle, sondern auch eine Neubildung von Bindegewebe und von Drüsengewebe statt.

Es können sogar in die Submucosa reichende Geschwüre (Fig. 261 f)., wieder mit Epithel überzogen (h k) und das angrenzende submucöse Ge-

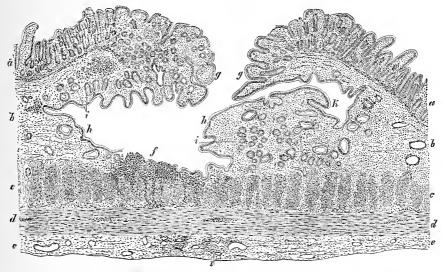

Fig. 261. Heilung eines Dünndarmgeschwüres unter Bildung neuer Drüsenschläuche in der Submucosa. a Mucosa. b Submucosa. c d Muscularis. e Serosa. f Rest des noch nicht von Epithel überzogenen Geschwürsgrundes. g Ueberhängender Geschwürsrand. h Mit Epithel bedeckter Geschwürsgrund. i Neugebildete, in der Submucosa gelegene Drüsen. k Tiefe, mit Epithel ausgekleidete Bucht. In MÜLLERscher Flüssigkeit, Alkohol und Celloidin gehärtetes, mit Hämatoxylin gefärbtes, in Kanadabalsam eingeschlossenes Präparat. Vergr. 20.

webe von neugebildeten Drüsen durchsetzt (i) und durch Hebung des Grundes durch wucherndes Bindegewebe die Vertiefung wieder ausge-



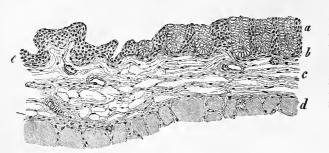

glichen werden.
Gleichwohl bleibt
oft die Regeneration eine unvollkommene, und
zwar selbst nach
Processen, welche
sich auf die Drüsenschicht der
Schleimhaut beschränken.

Fig. 262. Durchschnitt durch die Mucosa und Submucosa eines atrophischen Dickdarms. a Auf die Hälfte ihrer Höhe reducirte Drüsenschicht. b Muscularis mucosae. c Submucosa. d Muscularis. e Total atrophirte Schleimhaut. In Müller'scher Flüssigkeit und Alkohol gehärtetes, in Alaunkarmin gefärbtes und in Kanadabalsam eingeschlossenes Präparat. Vergr. 80.



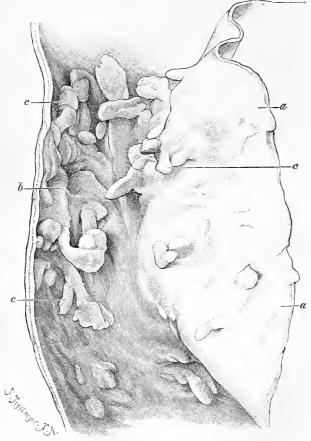

So kommt es denn, dass eine mehr oder minder ausgesprochene Atrophie einzelner Partieen der Darmschleimhaut bei Erwachsenen in der Mehrzahl der Fälle (nach Noth-NAGEL bei 80%) sich nachweisen lässt, namentlich im Gebiete des Dickdarms und hier wieder am häufigsten im Coecum und im Colon ascendens, weniger häufig im Ileum und im übrigen Dickdarm. Nicht selten entbehrt dabei die Schleimhaut stellenweise einer Drüsenschicht (Fig. 262 e) ganz, an anderen Stellen sind die Drüsen mehr oder weniger verkürzt $(a \ d).$

Geht die Mucosa durch verschwärende Processe über

Fig. 263. Polyposis intestini crassi nach chronischer Dysenterie. a Glatte atrophische, mit spärlichen Polypen bedeckte drüsenlose Schleimhaut. b Drüsenhaltige Schleimhaut. c Schleimhautpolypen.

grössere Gebiete ganz zu Grunde, so bleibt auch ein regenerativer Wiederersatz des Drüsengewebes in diesen Gebieten aus, und es wird die Auskleidung des Darmes durch Bindegewebe gebildet, das entweder von der Muscularis mucosae oder der Submucosa gebildet wird, von denen die letztere sich im Anschluss an Entzündungen oft ganz bedeutend verdickt und unter Umständen eine schwielige Beschaffenheit annimmt. Erstreckt sich die Bindegewebshypertrophie, die auch noch in die Darmmusculatur eingreifen kann, über die ganze Circumferenz des Darmes oder über einen grossen Theil derselben, so kommt es zu mehr oder minder ausgebreiteten, oft erheblichen Darmstenosen.

Die ihrer Drüsenschicht ganz oder grösstentheils entbehrende Innenfläche der Darmwand kann vollständig glatt aussehen (Fig. 263 a). Nicht selten ist indessen die glatte Fläche von Wülsten und polypösen Bildungen unterbrochen (Fig. 263 b c). Beide stellen nichts anderes als Schleimhautreste dar, in denen das Drüsengewebe, oft auch das Binde-

gewebe mehr oder weniger gewuchert ist.

Nicht selten enthalten sie nicht nur abnorm grosse und geschlängelte, sondern auch abnorm verzweigte Drüsenschläuche, oft auch durch Secretverhaltung in den Drüsen entstandene Cysten. Zuweilen entwickeln sich letztere auch durch Secretansammlung in Räumen, welche sich dadurch gebildet haben, dass Hohlgeschwüre (Fig. 261 f) sich mit Epithel und Drüsen auskleideten und alsdann Schleim secernirten.

Die polypöse Prominenz der drüsen- und cystenhaltigen Schleimhautinseln beruht theils auf der Vertiefung der Umgebung, theils auf Massenzunahme der Schleimhautreste selbst, doch findet oft auch noch ein Zerrung der prominenten Theile durch den vorbeiziehenden Darminhalt und die Peristaltik des Darmes statt und kann es bewirken, dass die Polypen schliesslich langgestielt werden.

Literatur zur pathologischen Anatomie und Aetiologie der Darmentzündungen.

Baginsky, Darmkatarrh, D. med. Wochenschr. 1885 N. 6, und Ueber Gührungsvorgänge im kindlichen Darmkanal, Dtsch. med. Wochenschr. 1888.

Bertrand et Fontan, De l'entéro-colite chronique endémique des pays chauds, Paris 1887. Damaschino, Maladies des voies digestives, Paris 1880.

v. Davidoff, Beziehungen des Darmepithels zum lymphoiden Gewebe, Arch. f. mikr. Anat XXIX 1887.

Escherich, Die Darmbakterien des Söuglings, Stuttgart 1886; Ueber Darmbakterien im Allgemeinen und diejenigen der Säuglinge im Besonderen, sowie die Beziehungen der letzteren zur Aetiologie der Darmerkrankungen, Centralbl. f. Bakt. I 1887, und Die Gährungsvorgänge im kindlichen Darmkanal, Dtsch. med. Wochenschr. 1888.

Fraenkel, E., Ueber Cysten im Darmkanal, Virch. Arch. 87. Bd. 1882.

Gairdner and Coats, Lectures to Practitioners on the diseases classified by the Registrar-general as Tabes mesenterica, London 1888.

Grawitz, Ueber die Dickdarmentzündung bei acuter Quecksilbervergiftung, Dtsch. med Wochenschr. 1888.

Heidenhain, Beiträge zur Histologie und Physiologie der Dünndarmschleimhaut, Pflüger's Arch. 43. Bd. 1889.

Kaufmann, Die Sublimatintoxication, Breslau 1888, und Virch. Arch. 117. Bd. 1889.

Krysinski, Ueber Enteritis membranacea, Jena 1884.

Kundrat, Handb. d. Kinderkrankh. v. Gerhardt IV.

Kunkel, Ueber die acute Quecksilbervergiftung, Sitzber. d. phys.-med. Ges. zu Würzburg 1889.

Kussmaul und Maier, Dtsch. Arch. f. klin. Med. IV.

Lesage De la dyspepsie et la diarrhée verte des enfants de premier age, Revue de méd. VII 1887, und Du bacille de la diarrhée verte des enfants de premier age, Arch. de phys. I

Nothnagel, Beiträge zur Physiol. und Pathol. des Darmes, Berlin 1884.

Passow, Quantitatives Verhalten der Solitärfollikel und Plaques im Dünndarm, Virch. Arch. 101. Bd.

Schwarck, Krup und Diphtheritis d. Darmkanals, I.-D. Bonn 1880.

Stöhr, Veber die Lymphknötchen des Darms, Arch. f. mikr. Anat. XXXIII 1889.
Virchow, Historisches, Kritisches und Positives zur Lehre der Unterleibsaffectionen, Virch.
Arch. 5. Bd. 1853, und Kriegstyphus und Ruhr, ib. 52. Bd. 1871.

Wagner, Arch. d. Heilk. II 1868.

Woodward, The medic. and surgical History of the war of rebellion Part. II Vol. I Med. History, 1879.

§ 209. Je nach dem Sitz hat man die Entzündungsprocesse im Darm, von denen manche in den localen anatomischen Verhältnissen begründete Eigenthümlichkeiten zeigen, mit verschiedenen Namen belegt. Die hierher gehörenden Hauptformen sind folgende:

1) Duodenitis, die Entzündung des Duodenums, kommt meistens gleichzeitig mit Entzündung des Magens vor. Sie führt nicht selten zu Verstopfung des Ductus choledochus und damit zu Stauung der Galle und zu Icterus (katarrhalischer Icterus).

Dem Duodenum kommt auch ein dem Magenulcus entsprechendes

rundes Geschwür zu.

2) Ileitis, die Entzündung des Ileums, zeichnet sich häufig durch Schwellung der solitären und agminirten Follikel aus. Die ersteren bilden röthliche oder grauweisse prominirende Knötchen, die Plaques beetartige Erhebungen von grauer oder grauweisser Farbe, innerhalb welcher man zahlreiche grübchenförmige Vertiefungen sieht. Zerfall der geschwellten Follikel bilden sich Folliculargeschwüre.

3) Als Typhlitis und Perityphlitis bezeichnet man Entzündungen des Coecums und des Processus vermiformis und deren Umgebung.

Der Processus vermiformis ist im höchsten Grade zu Retention von Substanzen aller Art geeignet. Es bleiben sehr häufig Ingesta, wie z. B. Trauben-, Apfel- und Kirschkerne etc. sowie Koth in demselben liegen, erregen durch ihre Anwesenheit Entzündung und incrustiren sich gelegentlich mit Phosphaten und Carbonaten (Kothsteine).

Die durch die Fremdkörper erregte Entzündung greift nicht selten auf sämmtliche Häute des Processus vermiformis und schliesslich auch auf die Umgebung über, wobei es zu Nekrose und Gangrän der verschiedenen Häute und zu Perforation des Processus kommen kann.

Verhältnissmässig günstig ist der Verlauf, wenn die Entzündung local bleibt, die exsudativen Processe ein gewisses Maass nicht überschreiten und der Process seinen Ausgang in Bildung von Verwachsungsmembranen nimmt. Weit schlimmer ist der Fall, wenn vor Ausbildung von Verwachsungen Perforation des Processus eintritt. Tödtliche Peritonitis pflegt dann der Ausgang zu sein. Kommt es nach Bildung von Verwachsungen zu Perforation, so entstehen abgesackte Kothabscesse, die später nach innen sowohl als nach aussen durchbrechen können. Nicht selten verödet der Processus durch Verwachsungen. Obliterirt der Wurmfortsatz in seinem inneren Theil, während der äussere sich erhält, so kann letzterer durch angesammeltes Schleimhautsecret zu einer Cyste sich erweitern.

Typhlitis und Perityphlitis können auch durch Fortleitung einer Entzündung des Dickdarmes auf das Coeum und den Wurmfortsatz entstehen. So können namentlich dysenterische, tuberculöse und typhöse Entzündungen sich auf den Wurmfortsatz verbreiten und hier zu Ge-

schwürsbildung führen.

4) Die Colitis oder die Entzündung des Dickdarms kann unter Umständen schon durch stagnirende Kothmassen verursacht werden, in anderen Fällen ist sie Symptom einer septischen Allgemeininfection, sehr oft auch Effect local wirkender specifischer Gifte (vergl. § 210 bis

§ 215).

5) Die Proctitis, die Entzündung des Rectums, zeigt in manchen Beziehungen Uebereinstimmung mit den Entzündungen des Processus vermiformis, indem auch hier unter den ätiologischen Momenten die Anwesenheit von Fremdkörpern und Koth eine grosse Rolle spielt. Daneben können auch Circulationsstörungen in den Venen des Mastdarms

zu Entzündungen Veranlassung geben.

Im Verlaufe der Proctitis bilden sich häufig Geschwüre, ebenso auch fibröse Verdickungen und Verhärtungen der Submucosa und Mucosa, sowie polypöse Excrescenzen. Die Oberfläche pflegt mit schleimig-eiterigem Belag bedeckt zu sein. Greift die Entzündung und die Geschwürsbildung auf die tieferen Schichten der Rectalwand über, so kommt es zu Infiltration und Hyperplasie des benachbarten Zellgewebes, oder zur Bildung perirectaler Abscesse und Jaucheherde (Periproctitis). Von den Geschwüren der Mucosa und Submucosa aus bilden sich Gänge und Taschen in die Nachbarschaft hinein, unvollkommene innere Fisteln, welche sich mit Epithel bedecken können. Brechen abgeschlossene periproctale Abscesse nach aussen durch, so entstehen unvollkommene äussere Fisteln. Stehen diese Fisteln gleichzeitig mit der Aussenwelt und mit dem Rectum durch eine Oeffnung in Verbindung, so nennt man sie vollständige Mastdarmfisteln. Auch nach der Blase und beim Weibe nach der Scheide hin können sich Fistelgänge bilden.

Aehnliche Veränderungen wie durch nicht specifische Entzündungserreger können auch durch specifische Gifte, wie z. B. durch das Gift der Syphilis, der Tuberculose, der Dysenterie, sowie durch ulcerirende Carcinome hervorgerufen werden. Es gibt endlich auch eine primäre Periproctitis ohne vorhergehende Ülcerationen im Rectum, besonders bei Pyämie, Typhus abdominalis, acutem Gelenk-

rheumatismus und puerperaler Sepsis.

Literatur über Typhlitis, Perityphlitis und Proctitis.

Bauer, v. Zicmssen's Handb. VIII.

Bierhoff, D. Arch. f. klin. Med. XXXVII.

Cornil, Arch. de phys. III 1873.

Esmarch, Die Krankheiten des Mastdarms und des Afters, Dtsch. Chirurgie Lief. 48.

Matterstock, Gerhardt's Handb. d. Kinderkrankh. IV. Nordmann, Clysmatische Lösionen des Mastdarms, I.-D. Basel 1887. Paltauf, Spontane Dickdarmruptur bei Neugeborenen, Virch. Arch. 111. Bd.

Steiner, Zur pathol. Anat. d. Wurmfortsatzes, I.-D. Basel 1882.

Wölfler, Arch. f. klin. Chir. XXI.

b) Entzündungen, welche durch specifische Gifte hervorgerufen werden.

§ 210. Die **Dysenterie** ist eine epidemisch oder sporadisch auftretende entzündliche Affection der dicken Gedärme, welche einem specifischen Infectionsstoffe ihre Entstehung verdankt. Das Gift der epidemisch auftretenden Dysenterie ist nicht bekannt, es ist indessen wahrscheinlich, dass die verschiedenen Epidemieen nicht immer durch die nämliche Schädlichkeit verursacht werden, dass danach unter dem Begriffe Dysenterie ätiologisch verschiedene Darmaffectionen vereinigt werden, dass z. B. die Dysenterie in Aegypten eine andere Ursache hat

als die in unseren Gegenden epidemisch auftretende, und diese wieder eine andere als sporadisch auftretende Formen. Unter Umständen können schon abnorme Zersetzungen des Darminhaltes, sowie auch Sublimat- und Calomelvergiftungen und septische Infectionen Entzündungsprocesse hervorrufen, welche nach ihrem Verlauf der Dysenterie zugezählt werden.

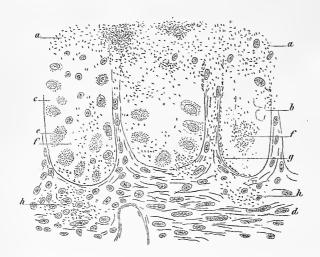

Fig. 264. Bac illöse Diphtheritis des Dickdarmes. a Nekrotisches Gewebe mit Bacillen. b Drüse mit nekrotischem Epithel. c Drüse mit abgestossenem Epithel. d Bindegewebe. e Degenerirte und abgestossene Epithelzellen. f Bacillen im Lumen der Drüse. g Unter dem Epithel gelegenes Bacillenlager. h Bacillenschwärme im Bindegewebe. In Alkohol gehärtetes, mit Gentianaviolett gefärbtes, in

Kanadabalsam eingeschlossenes Präparat. Vergr. 300.

Sehr wahrscheinlich sind die epidemisch auftretenden Formen zum Theil auf bakteritische Infection zurückzuführen; es kommen wenigstens unter den in Deutschland local auftretenden Epidemieen Dysenterie-formen vor, bei denen Spaltpilze in einer Weise im Gewebe des Darmes verbreitet sind (Fig. 264 f g h und Fig. 265 e), dass ihre pathogene Bedeutung kaum zweifelhaft erscheint. Es sind dies sehr kleine Bacillen (Fig. 264 f g h), welche theils zerstreut (a), theils in Schwärmen (f g h)



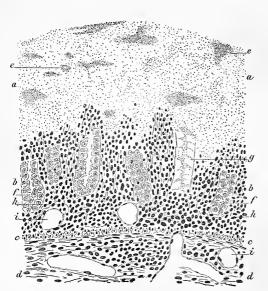

auftreten und zwar sowohl in den Drüsen (f), als auch unter dem Epithel der Drüsen (g) und im Bindegewebe (h). Thre Vermehrung im Gewebe ist von Entzündung (Fig. 265 h) und Gewebsnekrose (Fig. 264 a b und

Fig. 265. Bacillöse Diph-theritis des Dickdarmes (Dysenterie). a Nekrotischer, von Bacillen durchsetzter Theil der Drüsenschicht der Mucosa. c Muscularis mucosae. d Submucosa. e Schwärme von Bacillen. f Drüsen mit erhaltenem Epithel. g Drüse mit nekrotischem Epithel und h Zellig infiltrirtes Bindegewebe. i Blutgefässe. In Alkohol gehärtetes, mit Gentianaviolett behan-deltes, in Kanadabalsam eingeschlossenes Präparat. Vergr. 80. Fig. 265 a g) und Gewebsdegeneration (Fig. 264 e) gefolgt. Nach Kar-TULIS soll die tropische Dysenterie, wie sie in Aegypten und Griechen-

land vorkommt, durch Amöben verursacht werden.

Anatomisch ist die Dysenterie eine nach Intensität und Extensität in den einzelnen Fällen verschiedene Darmentzündung. Sie kann auf das Rectum, die Flexura sigmoidea und den unteren Theil des Colon beschränkt sein oder bis zur Ileocoecalklappe und hinauf in den Dünndarm reichen. Es kann ferner zugleich auch die Intensität der Entzündung an den einzelnen Stellen verschieden sein.

In frischen Fällen ist die Schleimhaut intensiv congestionirt und geschwellt, häufig von Hämorrhagieen durchsetzt, die Oberfläche mit einer hühnereiweissähnlichen, mit blutigen Streifen vermischten Flüssigkeit bedeckt. Sehr bald gewinnt das Secret indessen einen eiterigen, z. Th. auch blutigen Charakter, ferner treten die bereits in § 207 erwähnten kleienförmigen Beläge auf, ein Zeichen, dass superficielle Nekrose sowie Zerfall des Gewebes eingetreten sind. Weiterhin stellen sich auch

für das unbewaffnete Auge erkennbare Substanzverluste ein.

Man kann eine katarrhalische und eine diphtheritische Form unterscheiden, doch gehen beide Formen ohne Grenze ineinander über. den leichteren Formen ist der Zerfall des Gewebes zunächst ein oberflächlicher (Fig. 258 f, pag. 536), der allmählich in die Tiefe (g) greift, bei schweren Formen kann an einer gegebenen Stelle die ganze Drüsenschicht der Mucosa oder wenigstens der grössere Theil derselben (Fig. 265 a) gleichzeitig absterben. Sie wird dabei meist zu einer trüb-körnigen Masse, in welcher die Contouren der einzelnen Structurbestandtheile, sowie auch die Kerne der Zellen mehr und mehr verschwinden. Die nekrotischen Herde sind häufig auf die Höhen der Schleimhautfalten beschränkt, so dass nur diese missfarbig, grauweiss oder grau oder schwarz aussehen, während die dazwischen gelegenen Theile eine dunkelrothe oder graurothe Farbe besitzen. In anderen Fällen bilden sie einen kleienförmigen, theils haftenden, theils lösbaren Belag, seltener umfangreiche, zusammenhängende, nekrotische Platten.

Unter den nekrotischen Herden ist das Gewebe immer stark zellig infiltrirt (Fig. $258\,d_1$ und Fig. $265\,h$). Die Infiltration kann die ganze Submucosa durchsetzen (Fig. 258 e) und schliesslich auch auf die Muscularis übergreifen. Auch die Lymphfollikel nehmen an der Schwellung Theil und können ulceriren. Zuweilen wird ein Theil der Mucosa durch Eiterung unterminirt, worauf dann ganze Gewebsstücke zur Ablösung

kommen.

Sowie Theile der Mucosa sich abstossen, bilden sich selbstverständlich Geschwüre, welche je nach der Extensität und Intensität des Processes bald nur spärlich, klein und oberflächlich, bald grösser, tiefgreifend und über weitere Strecken ausgedehnt sind. Mitunter bleiben in grösseren Darmabschnitten nur noch kleine Schleimhautinseln (Fig. 259,

pag. 537) stehen.

Der Process kann auf verschiedenen Stadien stehen bleiben und zur Heilung kommen. Bei geringen Substanzverlusten bleibt nur eine mehr oder minder hochgradige Atrophie der Mucosa zurück. Grösseie Geschwüre hinterlassen atrophische narbige Stellen. Sind die destructiven Processe sehr bedeutend, und wird die Entzündung chronisch, so geht in einem grossen Theile des Dickdarmes die Drüsenschicht der Mucosa ganz oder theilweise verloren (Fig. 259 a, pag. 537), während die freigelegten tieferen Theile der Mucosa und die Submucosa sich verhärten.

Auch die übrigen Theile der Darmwand können derb, verdickt, unnachgiebig werden. Gleichzeitig wird der Umfang des Darmes mehr oder weniger verringert, nicht selten so bedeutend, dass man nur noch mit Mühe einen Finger durch das Lumen durchführen kann. Die inselförmigen Schleimhautreste bilden nicht selten papillöse und polypöse

Excrescenzen (Fig. 263, pag. 540).

In den verhärteten narbigen Darmtheilen ist das Bindegewebe der Submucosa sowie der noch erhaltenen Mucosa vermehrt und dichter, häufig noch zellig infiltrirt. Drüsen können ganz fehlen, an anderen Stellen sind noch Reste, d. h. die untersten Theile derselben vorhanden; nicht selten bilden sich durch Erweiterung abgeschnürter Drüsentheile oder durch Secretansammlung in Hohlgeschwüren, die sich mit Epithel ausgekleidet haben, mit Cylinderepithel ausgekleidete Cysten, die auch in die Submucosa hineinreichen können. Die Muscularis ist von derben Bindegewebszügen durchsetzt.

Literatur über Dysenterie.

Basch, Anatomische und klinische Untersuchungen über Dysenterie, Virch. Arch. 45. Bd. 1869. Bertrand et Fontan, De l'entéro-colite chronique endémique des pays chands, Paris 1887. Cornil, Note sur l'anatomie pathologique des ulcérations intéstinales dans la dysentérie, Arch. de phys. V 1883, und Le microbe de la dysentérie, La sem. méd. 1888.

Cruveilhier, Atlas, Livr. 38.

Eichhorst, Eulenburg's Realencyklop. Art. Ruhr.

Heubner, Arch. d. Heilk. XII und v. Ziemssen's Handb. 11.

Kartulis, Dysenterieamöben, Centralbl. f. Bakt. II 1889 und VII 1890.

Kelsch, Contribution à l'anatomie pathologique de la dysentérie chronique, Arch. d. phys. V 1873.

Leyden, Samul. klin. Vortr. von Volkmann N. 2.

Rokitansky, Oesterr. Julieb. XX und Handb. d. path. Anat. III.
Woodward, The medical and surgical History of the war of the rebellion, Part second. 1879.

§ 211. Die Cholera epidemica s. asiatica ist anatomisch durch eine über den ganzen Darm sich erstreckende acute Entzündung charakterisirt, bei welcher eine äusserst copiöse Menge von Flüssigkeit in den Darmkanal transsudirt. Sterben die von der Cholera Befallenen in den ersten Tagen der Erkrankung, so enthält der Darm eine reichliche Menge einer trüben, grauweissen, geruchlosen, alkalischen, oft mit Flocken vermischten Flüssigkeit. Die Schleimhaut des Dünndarms ist injicirt, rosaroth gefärbt, feucht, geschwellt, oft da und dort von Hämorrhagieen durchsetzt. Meist ist auch die Serosa des Darmes injicirt und getrübt und fühlt sich klebrig an. Das Epithel der oberflächlich gelegenen Theile der Lieberkuhn'schen Krypten ist in den ersten Stunden der Erkrankung in Verschleimung und Desquamation begriffen und die Oberfläche des Darmes daher mit haftendem Schleim bedeckt. Später ist das Epithel zu einem grossen Theil abgestossen und der transsudirten Flüssigkeit beigemischt. Das Bindegewebe der Mucosa, zum Theil auch der Submucosa, ist von ziemlich zahlreichen Rundzellen durchsetzt; mitunter liegen zellige Herde auch in der Serosa. Die folliculären Apparate des Dünndarms sind mehr oder weniger geschwellt, grauweiss oder hellröthlich, von einem hyperämischen Saum umgeben. Am stärksten pflegt das Ileum verändert zu sein. Der Dickdarm ist zu Beginn oft wenig verändert.

Tritt der Tod in einem späteren Stadium der Krankheit ein, so ist der Inhalt meist spärlich und nicht mehr so dünnflüssig, auch mehr gallig gefärbt, im Dickdarm finden sich sogar harte Kothballen. Die Schleimhaut ist bald blass, bald schiefrig gefärbt, bald injicirt und von Hämorrhagieen durchsetzt. Noch später, im Typhoidstadium, finden sich Geschwüre, welche durch diphtheritische Gewebsverschorfung entstanden sind, namentlich im Dickdarm und in dem unteren Theile des Dünndarmes. Nicht selten sieht der Darm ähnlich wie bei Dysenterie aus.

Die Ursache der Cholera ist wahrscheinlich die im allgemeinen Theile als Kommabacillus beschriebene, von Koch entdeckte Spirille (vergl. § 186 des allg. Theils). Bei frischen Fällen finden sich grosse Mengen derselben sowohl im Darminhalt und in den verschleimenden und sich abstossenden Lagen des Epithels, als auch in dem Lumen der Krypten und zwischen und unter deren Epithelzellen und im subepithelialen Bindegewebe. Es ist wahrscheinlich, dass die Spirillen bei ihrer Vermehrung ein Gift produciren, welches das Darmepithel schädigt und resorbirt auf den Gesammtorganismus giftig wirkt, vornehmlich aber die Der saure Magensaft des gesunden Magens ist der Gefässe lähmt. Spirillenentwickelung hinderlich; Störung der Magenfunction prädisponirt danach zu Cholerainfection.

Die Cholera nostras s. europaea ist anatomisch durch ähnliche Veränderungen im Darm wie die asiatische Cholera charakterisirt, darf aber ätiologisch nicht mit derselben identificirt werden. Entscheidend für die Diagnose kann, abgesehen von dem Verlaufe der Epidemie, nur der sichere Nachweis der für die Cholera asiatica charakteristischen Spirille sein, welche in eigenartiger Weise in Culturen sich vermehrt und auf Thiere in bestimmter Weise wirkt. Es ist indessen zu bemerken, dass nach Untersuchungen von Finkler und Prior im Stuhl an Cholera nostras Leidender Spirillen vorkommen können, welche in ihrem morphologischen und biologischen Verhalten den Choleraspirillen sehr ähnlich sehen, so dass nur Reinculturen einen Entscheid geben können (vergl. § 186 des allg. Theils).

Literatur zur pathologischen Anatomie der Cholera.

Doyen, Rech. anatomiques et expérim. sur le choléra épidémique, Arch. de phys. VI 1885. v. Ermengem, Rech. sur le microbe du Cholera asiatique, Bruxelles 1885.

Kelsch et Vaillard, Contribution à l'anatomie pathologique du choléra asiatique, Arch. de phys. V 1885 u. Revne d'hygiène 1885.

Koch, Deutsche Vierteljahrsschr. f. öff. Gesundheitspflege XVI 1884, u. Conferenz zur Erörterung der Cholerafrage, Dtsch. med. Wochenschr. 1884 u. 1885.

Koch und Gaffky, Bericht über die Thätigkeit der zur Erforschung der Cholera im Jahre 1883 nach Egypten und Indien entsandten Commission, Arbeiten aus dem K. Gesundheitsamte, Berlin 1887.

Nicati et Rietsch, Rech. sur le Cholera, Paris 1886.

Pfeiffer, Cholerafrage bis Ende 1886, D. med. Wochenschr. 1886 u. 1887.

Rossbach, v. Ziemssen's Handb. II 1886.

§ 212. Der **Typhus abdominalis** ist eine Infectionskrankheit, welche ihre Entstehung wahrscheinlich der Invasion eines Bacillus in den Darm verdankt (vergl. d. allgem. Theil § 173).

Die Darmveränderungen bei Typhus abdominalis haben hauptsächlich im untersten Theil des Ileums und im obersten des Dickdarmes, seltener höher oben oder tiefer unten ihren Sitz. Im Wesentlichen handelt es sich um eine nekrotisirende Infiltration der folliculären Apparate und ihrer Umgebung, begleitet von einer katarrhalischen Entzündung der übrigen Schleimhaut.

In den ersten Tagen sind die Schleimhaut des untern Theiles des Ileum sowie die darin enthaltenen Plaques intensiv geröthet und gleichmässig geschwellt. Weiterhin wird die Schwellung der Plaques stärker, d. h. es bilden sich innerhalb derselben erhabene Leisten und Wülste (Fig. 266), die in ihrer Anordnung und Configuration den Windungen eines Gehirnes nicht unähnlich sehen. Diese Schwellung breitet sich bald rascher, bald langsamer über die ganzen Plaques aus,

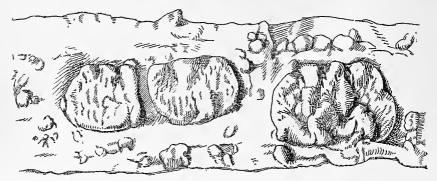

Fig. 266. Schwellung der Solitärfollikel und der Peyer'schen Plaques bei Typhus abdominalis. Um ½ verkleinert.

so dass sie, in toto betrachtet, beetartig erhaben erscheinen. Hat die Schwellung ihren Höhepunkt erreicht, so kann man meist auch nicht mehr einzelne Wülste unterscheiden, sondern es ist die Oberfläche mehr glatt, nur von kleinen Grübchen unterbrochen, die dem Sitz der Follikel entsprechen. Gleichzeitig bilden sich an Stelle der Solitärfollikel rundliche Knoten (Fig. 266).

Mit der Ausbildung der Schwellung erhalten die Plaques und die Follikel, die ursprünglich intensiv geröthet waren, ein markweisses

Aussehen.

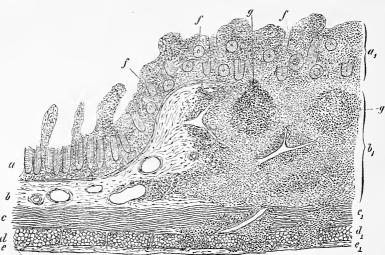

Fig. 267. Typhus abdominalis. Schnitt durch den Rand einer geschwellten Peyer'schen Plaque. a Mucosa. b Submucosa. c Muscularis interna. d Muscularis externa. e Serosa. a_1 b_1 c_1 d_1 e_1 Die verschiedenen Darmwandschichten infiltrirt. f Angeschnittene Lieberkühn'sche Drüsen. g Follikel. In Alkohol gehärtetes, mit Bismarckbraun gefärbtes, in Kanadabalsam eingeschlossenes Präparat. Vergr. 15.

Die Schwellung der Plaques nnd der Solitärfollikel ist im Wesentlichen durch eine äusserst dichte zellige Infiltration der Mucosa (Fig. 267 a_1) und Submucosa (b_1) bedingt, welche theils auf eine zellige Exsudation, theils auf eine zellige Wucherung des folliculären und des peri- und interfolliculären Gewebes zurückzuführen ist. In der Mucosa sind die Drüsen (f) durch die zelligen Massen auseinandergedrängt und aus ihrer Lage gebracht. Die Submucosa ist im ganzen Gebiet der Plaques gleichmässig infiltrirt (b_1) . In frühen Stadien sind die geschwollenen Follikel (g) innerhalb des Infiltrates noch deutlich erkennbar, später nicht mehr.

An der zelligen Infiltration und Wucherung participirt, wenn auch in beschränktem Maasse, die Muskelschicht $(c_1 \ d_1)$, ja selbst die Serosa (e_1) . Die Zahl der geschwellten Plaques und Solitärfollikel ist sehr ver-

Die Zahl der geschwellten Plaques und Solitärfollikel ist sehr verschieden. Nicht selten sind nur einige wenige oder sogar nur eine Plaque erheblich geschwellt, in anderen Fällen reicht die Affection bis hoch in das Jejunum hinauf; nach abwärts kann sie sich bis zum Anus erstrecken.

In der zweiten Woche des Typhus pflegt eine partielle Nekrotisirung der geschwellten Plaques (Fig. 268) einzutreten,

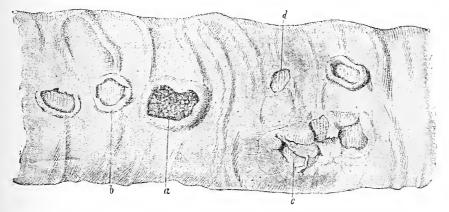

Fig. 268. Darmgeschwürfe bei Typhus abdominalis. a Geschwür mit festsitzendem nekrotischem Schorf. b Gereinigtes Geschwür mit infiltrirtem Rand. d Geschwür mit abgeschwollenen Rändern. c Peyer'sche Plaque mit mehrfachen Geschwüren. d Geschwür mit abgeschwelltem Rande. Nat. Gr.

welche entweder den ganzen centralen Theil der Plaques (a) einnimmt oder innerhalb derselben mehrere kleinere Schorfe bildet, welche sehr bald durch Zerfall an der Oberfläche ein zerfetztes Aussehen gewinnen und durch Imbibition mit Galle eine gelbe oder graugelbe oder gelbbraune Farbe erhalten. Nach Untersuchungen von Marchand können sich an der Oberfläche der geschwellten Plaques auch krupöse Auflagerungen bilden, welche an der Unterlage festsitzen und danach ebenfalls das Bild eines haftenden Schorfes bieten. Im weiteren Verlaufe lockert sich der Zusammenhang der krupösen Auflagerungen und der nekrotisch gewordenen Theile mit dem noch erhaltenen Gewebe, wobei es durch Gefässarrosion zu Blutungen kommen kann.

Nach ihrer Losstossung, die nach wenigen Tagen erfolgt, hinterlassen sie einen Substanzverlust (bc), dessen Grund meist glatt und gereinigt erscheint. Die Ränder des Geschwüres sind um diese Zeit noch

infiltrirt und geschwellt.

Die Geschwüre bleiben meistens auf das Gebiet der Plaques sowie der Solitärfollikel und ihrer nächsten Umgebung beschränkt, doch kommt es, namentlich an der Ileocoecalklappe, vor, dass auch noch grössere oder kleinere Abschnitte der benachbarten Schleimhaut der Nekrose ver-Gewöhnlich nekrotisirt nur die Mucosa und die Submucosa. Zuweilen werden indessen auch Theile der Muscularis und schliesslich auch der Serosa zerstört, doch erreicht die Grösse der Nekrose in den letztgenannten Theilen nie dieselbe Ausdehnung, wie in der Mucosa und Submucosa.

Greifen die Entzündung und die Nekrose auch auf die äusseren Darmhäute über, so kann Perforation des Darmes und danach

Peritonitis eintreten.

Die Rückbildungs- und Heilungsvorgänge an den erkrankten Theilen können in verschiedenen Stadien der Affection beginnen. Tritt keine Nekrose ein, so schwellen die Plaques durch Resorption des Infiltrates ab, werden dabei schlaff und gleichzeitig auch wieder hyperämisch. Durch Austritt von rothen Blutkörperchen aus den Gefässen wird das Gewebe mehr oder weniger ausgesprochen blutig infiltrirt, so dass die

Plaques später eine schiefergraue Färbung erhalten.

Wie nicht ulcerirte geschwellte Plaques, so schwellen auch die infiltrirten Geschwürsränder ab, werden schlaff und erscheinen hyperämisch. Nicht selten kommt es zu bedeutenden Blutungen aus denselben, die nicht nur zu einer hämorrhagischen Infiltration des Gewebes, sondern auch zur Bildung blutiger Ergüsse in das Darmlumen führen. Schreitet der Process der Heilung vor, so legen sich die schlaffen, überhängenden Ränder dem Geschwürsgrunde an. Auf letzterem selbst bildet sich ein zartes Keimgewebe, das sehr bald mit Epithel bedeckt und mit neuen, zunächst indessen nicht regelmässig gelagerten Drüsenschläuchen, welche der Muscularis direct aufliegen können, versehen wird.

Wo Geschwüre ihren Sitz gehabt haben, findet man noch lange nach Ablauf des Typhus in den erkrankt gewesenen schieferig gefärbten Plaques seichte, glatte, schieferig gefärbte Vertiefungen, innerhalb welcher die Muscularis des Darmes nur von einem zellreichen, theils drüsenfreien, theils drüsenhaltigen Bindegewebe und einer einfachen Epithel-

In den ersten acht bis zehn Tagen enthalten die geschwellten Plaques kurze Bacillen. Nach A. Pfeiffer lassen sich die Bacillen unter Ümständen auch im Darminhalt und im Stuhlgang nachweisen.

Mit der Entzündung der lymphatischen Apparate des Darmes geht jeweilen auch eine Entzündung der zugehörigen Lymphdrüsen parallel, die ebenfalls zu partieller Gewebsnekrose führen kann.

Literatur über die Veränderungen des Darms bei Typhus abdominalis und über Typhusbacilllen.

Cygnaus, Studien über den Typhusbacillus, Beitr. z. path. Anat. von Ziegler VII 1890. Hoffmann, C. E. E., Untersuchungen über die pathologisch-anatomischen Veränderungen der Organe bei Abdominaltyphus, 1869.

Klein, Report on the intim changes in enteric or typhoid fever, Reports of the medical office of the Privy Council, London 1875.

Marchand, Zur Kenntniss der Darmveränderungen beim Typhus abdominalis, Centralbl. f. allg. Path. I 1890.

Liebermeister, v. Ziemssen's Handb. d. spec. Pathol. II 3. Auft. 1886.

Virchow, Kriegstyphus und Ruhr, sein Arch. 52. Bd.

Zülzer, Eulenburg's Realencyklop. Art. Abdominaltyphus.

Weitere Literatur über Typhus und Typhusbacillen enthält § 173 des ally. Theils.

§ 213. Die Tuberculose des Darmes ist eine der allerhäufigsten Darmaffectionen und hat ihren Sitz hauptsächlich im Gebiete der lymphadenoiden Apparate. Am häufigsten ist die Gegend der Ileocoecalklappe erkrankt, doch ist nicht selten auch der Dickdarm bis hinunter zum Anus affeirt und es kann die Erkrankung bis hinauf zum Duodenum reichen.

Im ersten Beginn bilden sich innerhalb von Plaques oder an Stellen, wo Solitärfollikel sitzen, knötchenförmige Erhebungen, die vom Epithel bedeckt sind. Nach einer gewissen Zeit erscheint innerhalb dieser Herde ein gelbweisser Punkt als Zeichen der im Centrum des Herdes eingetretenen Nekrose und Verkäsung. Durch Zerfall bildet sich ein mit infiltrirten Rändern versehenes Geschwür (Fig. 269 h), in dessen

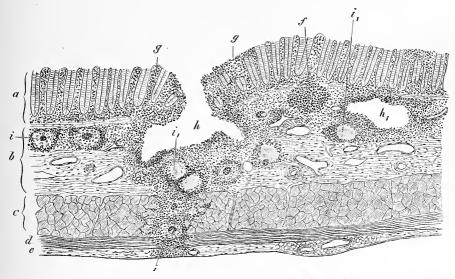

Fig. 269. Tuberculosis intestini crassi. a Mucosa. b Submucosa. c O Muscularis interna. d Muscularis externa. c Serosa. f Solitärer Follikel. g Zellige Infiltration der Mucosa. h Geschwür. h_t Submucöser Erweichungsherd. i Frische und i_t verkäste Tuberkel. Bismarckbraunpräparat. Vergr. 30.

Grund und Umgebung neue Tuberkel entstehen (ii_1) , zwischen denen das Gewebe zellig infiltrirt ist. Greift die Verkäsung und der Zerfall auch auf diese Theile über, so vergrössert sich das Geschwür und verschmilzt nicht selten mit benachbarten Zerfallshöhlen (h_1) oder Geschwüren.

Größere Geschwüre (Fig. 270 b) pflegen eine sehr unregelmässige Beschaffenheit zu zeigen. Manche sind rundlich, andere mehr länglich und dann häufig mit der Längsaxe dem Umkreise des Darmes gleichgerichtet (gürtelförmige Geschwüre), andere wieder sind sehr vielgestaltig, buchtig.

Die Ränder sind gemeiniglich infiltrirt, bei grossen Geschwüren jedoch nicht regelmässig. Da und dort finden sich in dem grauen oder graurothen Infiltrationswalle gelbe, nekrotische, knötchenförmige Herde, und auch im Grunde gewahrt man oft graue und gelbe Knötchen. Dabei

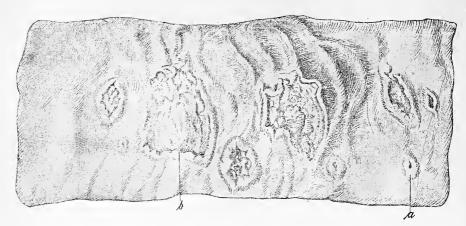

Fig. 270. Tuberculöse Darmgeschwüre. a Kleine Follikularverschwärung. b Grosses Geschwür.

ist die Tiefe des Geschwüres an den verschiedenen Stellen oft ungleich. Nicht selten bleiben innerhalb des Geschwüres einzelne Schleimhautinseln erhalten und bilden graurothe oder graue Erhebungen auf dem Geschwürsboden.

Von der Submucosa aus greift die Tuberkeleruption sehr häufig auch auf die Muscularis (Fig. 269 $c\ d\ i$) über und erreicht schliesslich die Serosa. Sie befolgt dabei den durch die Lymphgefässe vorgezeichneten Weg. In der Serosa bilden sich nicht selten Gruppen und Reihen von Tuberkelknötchen, in deren Umgebung das Gewebe durch Injection

zahlreicher, zum Theil neugebildeter Gefässe geröthet ist.

Stillstand der Verschwärung und mehr oder weniger vollkommene Vernarbung tritt nur selten ein; gewöhnlich schreitet die knötchenförmige Infiltration und der Zerfall bis zum letalen Ende stetig weiter. Erfährt im Grunde gürtelförmiger Geschwüre das erkrankte Darmgewebe eine narbige Schrumpfung, oder erreichen die Tuberkelbildungen und die damit verbundenen Bindegewebshypertrophieen eine sehr bedeutende Mächtigkeit, und treten etwa auch noch Verwachsungen des erkrankten Darmes mit der Nachbarschaft ein, so kann sich eine mehr oder minder hochgradige, zuweilen die Fortbewegung des Darminhaltes aufhebende Stenose des Darmes einstellen. Greift die Ulceration auch auf die äusseren Schichten der Darmwand über, so kann es zur Perforation des Darmes und damit zu eiteriger oder jauchiger Peritonitis kommen. Bei ulceröser Tuberculose des Rectums bilden sich nicht selten perirectale Abscesse und weiterhin äussere und innere oder auch totale Fisteln.

Literatur über Darmtuberculose.

Baumgarten, Ueber Tuberkel und Tuberculose, Zeitschr. f. klin. Med. XI 1885. Biedert, Die Tuberculose des Darms und der lymphatischen Apparate, Jahrb. f. Kinderheilk. XXI 1884.

Frerichs, Beitr. zur Lehre von der Tuberculose, 1882.

Girode, Contrib. à l'étude de l'intéstin des tuberculeux, Thèse de Paris 1888.

Gottsacker, Zur Histogenese der tuberculösen Darmgeschwüre, I.-D. Bonn 1880.

Herxheimer, Ueber Bacillen in geschlossenen, verkästen Darmfollikeln, Dtsch. med. Wochenschr. 1885.

Litten, Tuberculöse Darmstenose, Zeitschr. f. klin. Med. II 1881.

Spillmann, De la tuberculisation du tube digestif, Thèse de Paris 1878.

Tchistowitch, Contrib. à l'étude de la tuberculose intéstinale chez l'homme, Annal. de l'Inst. Pasteur III 1889.

Volkmann, Tuberculöse Anusfisteln, v. Langenbeck's Arch. 32. Bd. 1886.

Widerhofer, Gerhardt's Handb. d. Kinderkrankh. IV 1880.

§ 214. Syphilis des Darmes kommt am häufigsten im Rectum dicht oberhalb des Anus vor, und es können sich hier sowohl Primäraffectionen als auch Papeln und gummöse Entzündungsherde bilden. Primäraffectionen kommen am ehesten bei passiver Paederastie vor und führen bald zu Geschwürsbildungen. Papeln treten am häufigsten gleichzeitig mit Papeln in der Umgebung des Anus auf und exulceriren ebenfalls. Die gummösen Entzündungsherde haben ihren Sitz vornehmlich in der Submucosa und führen bei ihrem Zerfall und Durchbruch zu buchtigen Hohlgeschwüren. Unter Umständen kann die Mucosa bis zu zehn und zwölf Centimeter über dem Anus grösstentheils zerstört werden, so dass nur noch kleine rundliche und streifenförmige, zudem häufig noch unterminirte Inseln von Schleimhaut vorhanden sind. Ist der Process noch frisch, so secerniren die Geschwüre Eiter. Bei Heilung verhärtet sich das unterliegende Gewebe und schrumpft zugleich, so dass der Mastdarm verengt wird.

In seltenen Fällen treten gummöse Herde auch im perirectalen Gewebe auf. Durch Zerfall und Durchbruch nach dem Rectum oder nach der Haut können sie zur Bildung äusserer oder innerer Fistel-

gänge führen.

Im Colon und im Dünndarm sind syphilitische Entzündungen sehr selten, doch sind mehrfach Geschwüre und strahlige Narben, sowie knotenförmige oder auch mehr diffuse, die ganze Darmwand durchsetzende Infiltrationen beobachtet, welche nur als syphilitische gedeutet werden konnten. Am häufigsten kommt Darmsyphilis bei hereditär syphilitischen Kindern vor und ist bald durch umschriebene gummöse Herde, bald durch mehr diffus ausgebreitete mucöse und submucöse Wucherungen charakterisirt, die theils in den Plaques, theils ausserhalb derselben sitzen und zu Geschwüren zerfallen, welche zuweilen gürtelförmig den Darm umgreifen.

Literatur über Syphilis des Darmes.

Bärensprung, Charité-Annal. VI 1855.

Baumgarten, Congenitale Darmsyphilis, Virch. Arch. 97. Bd.

Dittrich, Prager Vierteljahrsschr. XXVI 1850.

Eberth, Hereditüre Syphilis, Virch. Arch. 40. Bd. Förster, Hereditüre Syphilis, Würzb. med. Zeitschr. IV 1863.

Hayem et Tissier, De la syphilis de l'intéstin, Revue de méd. IX 1889. Huet, Ueber syph. Affect. des Mastdarms, Behrend's Syphilidol., N. R. II 1860.

Israel, O., Ueber eine seltene Form von Ringgeschwüren des Darmes, Charité-Ann. IX 1884.

Lancereaux, Traité histor. et prat. de la syphilis, 1873.

Lang, Vorles. über Path. und Ther. d. Syph., Wiesbaden 1885.

Meschede, Virch. Arch. 37. Bd.

Mracek, Hereditüre Syphilis, Vierteljahrsschr. f. Derm. u. Syph. X 1883. Oser, Drei Fälle von Enteritis syphil., Arch. f. Derm. und Syph. III 1871.

Roth, Hereditäre Syphilis, Virch. Arch. 43. Bd.

Schott, Hereditäre Syphilis, Jahrb. f. Kinderheilk. 1861.

Schwimmer, Arch. f. Derm. und Syph. 1873.

Virchow, Die krankh. Geschwülste.

§ 215. Als Anthrax intestinalis bezeichnet man eine durch Milzbrandbacillen hervorgerufene Darmerkrankung, wobei die Bacillen sowohl direct mit der Nahrung (primärer Anthrax), als auch von einer anderen Infectionsstelle aus durch das Blut (secundärer Anthrax) in

das Gewebe des Darmes gelangt sein können.

Am häufigsten localisirt sich der Process im Jejunum, Duodenum und Ileum, seltener im Magen und im Dickdarm. Die Erkrankungsherde sind zum Theil denjenigen der Haut ähnlich und bestehen aus linsen- bis bohnengrossen und grösseren schwarzrothen oder braunrothen, hämorrhagischen Herden mit graugelblichem oder grüngelblichem, missfarbigem Schorf im Centrum. In anderen Fällen sind die Kämme der Falten geschwollen und hämorrhagisch infiltrirt und an den prominentesten Theilen verschorft. Mucosa und Submucosa sind im Gebiete der Herde blutig infiltrirt. In der Umgebung ist das Gewebe ödematös und hyperämisch. Sowohl innerhalb dieser Herde als in der Umgebung enthält das Gewebe Bacillen, besonders in den Blut- und Lymphgefässen, und ebenso lassen sie sich auch in den geschwellten Lymphdrüsen nach-

Der Darmmilzbrand ist mehrfach auch als Intestinalmykose oder als Enteromykosis bacteritica bezeichnet worden; es ist jedoch diese Bezeichnung ein Sammelbegriff, unter welchem auch andere nicht näher gekannte mykotische Darmaffectionen beschrieben worden sind. Häufig werden auch die Fleisehvergiftungen, d. h. Erkrankungen nach Genuss von Fleisch an Sepsis zu Grunde gegangener Thiere, oder von faulendem Fleisch der Intestinalmykose zugezählt, wobei theils einfache Katarrhe, theils krupöse und diphtheritische Processe, theils dem Milzbrand, theils dem Abdominaltyphus ähnliche Darmveränderungen, sowie schwere Vergiftungserscheinungen, welche wahrscheinlich auf die Einwirkung von Fäulnissalkaloiden zurückzuführen sind, auftreten. Production der Ptomaine kann sowohl vor als nach Aufnahme des Fleisches erfolgen. In letzterem Falle sind im Darm sich vermehrende Bakterien die Ursache, und sie können sich in einzelnen Fällen auch in dem Gewebe der Darmwand ansiedeln und örtliche Veränderungen verursachen.

Ueber Darmaktinomykose s. d. allgem. Theil § 184.

Literatur über Anthrax des Darmes.

Albrecht, Petersb. med. Wochenschr. 1878 und 1879.

Bollinger, v. Ziemssen's Handb. III.

Bouisson, Note sur un cas de charbon intéstinal, Arch. de méd. expér. I 1889.

Buhl, Zeitschr. f. Biol. VI 1871.

Fischl, Arch. f. exper. Path. XVI.

Leube und Müller, Dtsch. Arch. f. klin. Med. XII 1874.

Münch, Centralbl. f. d. med. Wiss. 1871.

Neyding, Vierteljahrsschr. f. ger. Med. X 1869. Raimbert, Traité des maladies charbonneuses, Paris 1859.

Straus, Le charbon des animaux et de l'homme, Paris 1886, und Arch. de phys. I 1883.

Vierhuff, Ueber Anthrax intestinalis, Dorpat 1885.

Wagner, E., Arch. d. Heilk. 1874.

Waldeyer, Virch. Arch. 52 Bd.

Zangger, Arch. f. Thierheilk. XXIV, Zürich 1871.

Literatur über Enteromykosis und Fleischvergiftungen.

Bollinger, Zur Aetiol. d. Infectionskrankheiten, München 1881.

Friedberger und Fröhner, Lehrb. d. sp. Path. u. Ther. d. Hausthiere, Stuttgart 1885.

Gärtner, Ueber die Fleischvergiftung von Frankenhausen a. Kyffh. und den Erreger derselben, Bresl. ärztl. Zeitschr. 1888. Huber, Arch. d. Heilk. XIX.

Nauwerck, Münchener med. Wochenschr. 1886.

Quincke, Ueber Fleischvergiftung, Mittheil. d. Ver. Schleswig-Holst. Aerzte 10. H. 1885. v. Recklinghausen, Virch. Arch. 30. Bd. Schmidt-Mühlheim, Handb. d. Fleischkunde, 1884. v. Wahl, Virch. Arch. 21. Bd. Walder, Berl. klin. Wochenschr. 1878. Wyss, Correspbl. f. Schweizer Aerzte 1880.

Regenerative und hypertrophische Schleimhautwucherungen und Geschwülste des Darmes.

§ 216. Wie bereits bei Besprechung der entzündlichen Affectionen mehrfach erwähnt wurde, ist das mucöse und submucöse Gewebe des Darmes nicht selten der Sitz regenerativer und hypertrophischer Wucherungen, welche sowohl das Bindegewebe als auch das Epithel betreffen können. Diese Wucherungen sind meistens durch Gewebszerstörung und entzündliche, zum Theil infectiöse Processe verursacht, doch können sie sich auch einstellen, ohne dass wir eine solche Ursache nachweisen können.

Das wuchernde Bindegewebe producirt meist wieder Bindegewebe und führt dadurch theils zu umschriebenen bindegewebigen Excrescenzen, theils, und zwar häufiger, zu Verdickung und Verhärtung der Mucosa und Submucosa. Zuweilen bildet sich indessen vornehmlich lymphadenoides Gewebe, welches zunächst durch eine hypertrophische Wucherung der Lymphknötchen (Fig. 260, pag. 538) entsteht, sich indessen auch ausserhalb derselben im submucösen Bindegewebe entwickeln kann. Es kommen solche hypertrophische Schwellungen zuweilen im Verlaufe von Infectionen, z. B. von Diphtherie vor, sind indessen häufig auch nur der Ausdruck einer individuell starken Entwickelung des lymphadenoiden Gewebes. Am hochgradigsten werden diese Wucherungen bei jenen, in ihrer Aetiologie noch unaufgeklärten Processen, welche wir passend als einfache und leukämische Adenie bezeichnen (vergl. § 41), indem hierbei an Stelle der Lymphfollikel sich ganz ansehnliche Knötchen, Knoten und flächenhaft ausgebreitete lymphadenoide Wucherungen bilden können, welche auf dem Durchschnitt ein markiges, röthlichweisses oder grauweisses Aussehen

Das wuchernde Epithel producirt theils Deckepithel, theils neue Drüsen (vergl. § 208, Fig. 261), wobei die Zellproduction vornehmlich von dem tiefern Theile der Lieberkuhn'schen Krypten ausgeht. Die Wucherung trägt oft einen evident regenerativen Charakter, indem der Rand und der Grund von Geschwüren (Fig. 261) mit drüsenhaltigem Gewebe überdeckt werden. Nicht selten ist die Gewebsneubildung indessen eine solche, die zu Hypertrophie führt, so dass in umschriebenen Bezirken Schleimhautverdickungen und Polypen entstehen (vgl. Fig. 263 c pag. 540), welche wegen ihres Reichthums an Drüsen gewöhnlich als Drüsenpolypen bezeichnet werden. Sie gelangen am häufigsten in den dicken Gedärmen, die durch voraufgegangene dysenterische Processe verändert sind, zur Beobachtung, kommen indessen auch im Dünndarm vor und sitzen zuweilen in einer Schleimhaut, an

der Zeichen voraufgegangener Entzündungen fehlen.

zeigen.

Die in den Polypen gelegenen Drüsen sind theils einfache, theils verzweigte, mit hohem Cylinderepithel ausgekleidete Schläuche (Fig. 271 a b), von denen einzelne durch Secretansammlung cystisch erweitert sein können. Die drüsigen Wucherungen sind also nicht mehr vollkom-

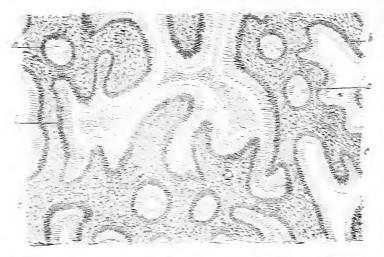

Fig. 27. Defise apolypoles Dirmes a Querschille von Drisensthläpiben. 3 Längsschillte mettweigter Drisen a Delimetabes Stroma, in Alkabol gehärtetes, mit alaminum (pellettes, in Ranadabalsan empeschlossenes Präpara. Verz. St.

men typisch, doch gelegen die grotarrigen Polypen ein einfaches Cylinderestilei on hesimen

Silange eine epithehale Wurberung der Musska sich auf den Ort iller Entrebelle beschriebt, sich also al der Überfäche hält und nicht in die Tiefe greift, ist sie eine grotartige, bricht sie dagegen in die be-nachbarter Bewebe, dringt sie durch die Muscularis mucosae in die Subminesa ini in file Miserians, so mines sie als eine Mearrige angeseben und den Carcinomen maenählt werden. In vielen Fällen lässt sich der maliene Charakter der Venkildung nach dem Einbruth in die Sub-

Fig. 575 Added note not in the state of Weinweigne Dribensylvative with mekn-fachem Epithellager 8 Sub-Soube mit stärker geworkernem Epithel und papillären Er-henungen die Swome of Bundhellenenhäufung Bedandlung wie bei Fig. 571. Vergr. 80.

mucosa oder auch schon vorher daran erkennen, dass die atypische Gestaltung der Drüsen zunimmt und die Drüsenschläusche ein stärker wucherndes, geschichtetes Epithel Fig. 272 ab erhalten. Allein es kommen auch maligne krebsige Wucherungen vor, in welthen die epithelialen Wucherungen längere Zeit den Charakter verzweigter, mit einfachem Cylinderepithel ausgekleideter Erüsenschläusche bestehalten, so dass an excidirten Stückenen, welche über den Sitz der Geschwulst keinen Aufschluss geben, eine sichere Erkenntniss der Natur der Wucherung nicht immer möglich ist.

Krebse, welche den Drüsentypus noch mehr oder weniger vollkommen beibehalten haben und danach als destruiren de oder maligne Adenome und als Adenocarcinome bezeithnet werden, gehören zu den häungsten Formen der Parmkrebse. Sie bilden meist fungöse und papillöse Wucherungen, an deren Basis die Darmwand inditrirt und danach verdickt ist. Daneben kommen indessen auch nicht selten Krebse vor, die nach ihrem Bau den Gallertkrebsen, dem Carcinoma simplex und dem Carcinoma stirrbosum augenählt werden müssen (vergl. § 199, Magentartinome).

Darmkrebse finden sich am häunigsten im Reitum sowie an der Flexura iliaca. Fl. lienalis. Fl. hepatica coli und im Loecum. Ide im Mastdarm sitzenden Carkinome breiten sich bald nur über die nächste Nachbarschaft des Anus aus, bald greifen sie auch auf höher gelegene Theile über und können das Darmrohr in einer Länge von 10 cm und

mehr infiltriren.

Im Dünndarm sind Carcinome selten, etwas häufiger treten sie im Duodenum, namentlich in der Umgebung der Papille des Ibatus thaledochus auf.

Die Darmeareineme bilden entweder selitäre, scharf abgegrennte, fungöse, weiche Tumeren, oder aber über grössere Strecken ausgebreitete papillöse Wucherungen. Häung tritt schon frühreitig eine kreisige Infiltration der Darmwänd ein, wodurch dieselbe verdickt und verhärtet wird. Betrifft die Infiltration den ganzen Umfang des Darmes, so wird derselbe in ein dickwandiges starres Rohr verwandelt. Am häungsten

geschieht dies im Rettum, seltener im Colon.

. .

In sehr vielen Fällen ist zur Zeit der anatomischen Unterstehung die Neubildung an der Oberdäche bereits berfallen, so dass man dur noch ein Geschwür vor sich hat, dessen Ränder von krebsigen Wucherungen besetzt sind. Nicht selten sind auch die letzteren berfallen, so dass das Geschwür einem entzündlich entstandenen ähnlich wird. Grund und Rand der Geschwüre sind alsdann häufig parbig geschrumpt und der Darm dadurch verengt, namentlich wenn die Geschwüre gürtelfürmig den gannen Umkreis des Darmes umfassen.

Ulceriren die Darmkrebse und greifen sie in die Ausseren Schichten der Darmwand über, so kommt es sehr gewöhnlich zu Bindegewebsund Gefässneubildung in der Serosa, welche zu Verwachsung des betreffenden Darmstückes mit der Nachbarschaft führt. Mittunter untt
auch Perforation der Krebsgeschwüre ein. Häung bilden sich Meta-

stasen in den Lymphdrüsen, dem Peritaneum und der Leber.

Neubildungen aus der Gruppe der Bindesubstanzgeschwülste kommen im Darm selten vor und haben eine weit geringere Bedeutung als die Krebse. Am häufigsten beobachtet man Fibrome und Lipome, seltener Myome. Angiome und Sarkome.

Sie entwickeln sich theils von der Mussa und Submussa, theils

von der Muscularis und der Serosa aus. Ragen sie in Form von Polypen in das Innere des Darmes, so können sie das Lumen verlegen oder durch Zerrung Invagination hervorrufen. Gestielte Geschwülste können ferner, durch die Peristaltik des Darmes nach und nach immer mehr von ihrem Mutterboden abgezerrt, schliesslich abgerissen und mit dem Koth nach aussen geschafft werden.

Literatur über Darmgeschwülste.

Böttcher, Zur pathol. Anat. der Lungen und des Darms bei Leukümie, Virch. Arch. 37. Bd. 1866.

Du Castel, Cancer de l'iléon, Arch. gén. de méd. 1882.

Esmarch, Die Krankheiten des Mostdarms und des Afters, Deutsche Chirurgie 48. Lief.

Friedreich, Leukämie, Virch. Arch. 12. Bd. 1857.

Hausmann, Contrib. à l'histoire du cancer de l'intestin, Thèse de Paris 1882.

Journet, Étude sur le cancer de la terminaison de l'intestin grêle, Thèse de Puris 1883

Langhans, Ein Drüsenpolyp des Ileums, Virch. Arch. 38. Bd.

Leichtenstern, Darmverengerungen, v. Ziemssen's Handb. d. spec. Pathol. VII. Leube, Krankheiten des Darms, v. Ziemssen's Handb. VII

Lubarsch, Ueber den primären Krebs des lleums nebst Bemerkungen über das gleichzeitige Vorkommen von Krebs und Tuberculose, Virch. Arch 111. Bd. 1888.

Pick, Primäres Sarkom des Dünndarms, Pray. med. Wochenschr. 1884.

Taylor, Lymphoma of the small intestine, Pathol. Transact. XXVIII 1877.

Virchow, Die krankhaften Geschwülste, 1865.

Waldeyer, Die Entwickelung der Carcinome, Virch. Arch. 41. und 55. Ed.

Parasiten des Darmes. Darmsteine.

§ 217. Sowohl die pflanzlichen als die thierischen Parasiten des Darmes haben bereits im allgemeinen Theil ihre Besprechung gefunden.

Unter den pflanzlichen Parasiten spielen jedenfalls Spaltpilze die Hauptrolle. Da der Darm beständig verschiedene Spaltpilzformen beherbergt, so hält es schwer, zu entscheiden, inwieweit verschiedene Darmaffectionen, namentlich Entzündungen, durch die gewöhnlich vor-kommenden Spaltpilze (bei Stagnation des Darminhaltes) oder durch specifische Pilzformen hervorgerufen werden. Wie oben bereits mitgetheilt worden ist, kommen dem Typhus, der Tuberculose, dem Milzbrande, der Aktinomykose, der Cholera, wahrscheinlich auch der eigentlichen Dysenterie specifische Spaltpilzformen zu.

In seltenen Fällen gelangt auch der Soorpilz im Darme zur Ent-

wickelung.

Von den thierischen Parasiten kommen folgende im Darme vor:

- 1) Cercomonas intestinalis, Paramecium coli und Amoeba coli.
 - 2) Taenia mediocanellata s. saginata.

3) Taenia solium.

4) Taenia nana und T. cucumerina.

5) Bothriocephalus latus.

6) Ascaris lumbricoides und A. mystax.

7) Trichina spiralis.

- 8) Trichocephalus dispar. 9) Oxyuris vermicularis.
- 10) Anchylostoma duodenale und Anguillula stercoralis und A. intestinalis.

Unter den Fremdkörpern, welche im Darme vorkommen, gewähren hauptsächlich jene pathologisch-anatomisches Interesse, welche im Darme selbst entstehen.

Abgesehen von eingedickten Kothmassen, welche eine feste, harte Beschaffenheit annehmen können, kommen auch steinartige Concremente, sogen. Enterolithen im Darme vor. Sie bilden sich vornehmlich im Coecum, im Wurmfortsatz und im Dickdarm, seltener im Dünndarm, und liegen meist in Divertikeln. Man kann drei Formen unterscheiden (Leube):

1) Schwere, steinharte, concentrisch geschichtete Concretionen, deren einzelne Lagen abwechselnd weiss, gelb und braun gefärbt sind. Sie bestehen aus phosphorsaurer Magnesia, Ammoniakmagnesia und organischen Bestandtheilen. Sie erreichen selten mehr als Kastaniengrösse und sind meist abgerundet. Häufig enthalten sie in ihrem Innern einen

Fremdkörper.

2) Enterolithen von geringem specifischen Gewicht und unregelmässiger Gestalt, porös, festweich. Sie bestehen aus einer verfilzten Masse unverdaulicher Pflanzenreste, in deren Interstitien sich kothige und erdige, kalkige Massen eingelagert haben.

3) Steine, welche durch längeren Genuss mineralischer Arzneimittel,

z. B. Kreide oder Magnesia, entstanden sind.

Zu diesen im Darme selbst gebildeten Steinen kommen noch Gallensteine, welche aus den Gallengängen in den Darm getreten sind.

Sowohl im Körper selbst gebildete, als auch von aussen eingeführte Fremdkörper können eine Obturation des Darmes herbeiführen. Häufig geschieht dies z. B. in der Ampulle des Mastdarmes. Abgesehen von der durch ihre Anwesenheit bedingten Kothstauung erregen sie Entzündungen, die ihren Ausgang in Ulceration und Geschwürsbildung nehmen und zu Perforation des Darmes führen können.

Nothnagel (Zeitschr. f. klin. Med., III) fand in Darmentleerungen häufig eine eigene Art von Monaden. Todt bilden dieselben kreisrunde, wenig lichtbrechende, scharf contourirte Kugeln. Lebend sind sie birnförmig und besitzen am dünneren Ende eine Spitze mit einem Geisselfaden, der lebhafte Schwingungen ausführt. Daneben werden auch Gestaltveränderungen ausgeführt. Sie sind wahrscheinlich ganz harmlose Schmarotzer.

Bei Pferden und Rindern sind Darmsteine viel häufiger als beim Menschen, indem sie meist unverdaute Pflanzenreste und abgeleckte Haare im Darmkanal haben, welche den Ausgangspunkt von Concrementen bilden können. Die eigentlichen Steine, die namentlich beim Pferde vorkommen, sind ziemlich harte Kugeln, die hauptsächlich aus phosphorsaurer Magnesia bestehen. Die falschen Steine bestehen aus Haaren und Pflanzenfasern, die mehr oder weniger incrustirt sind. Mitunter kommen Bälle vor, die fast ganz aus Haaren (Aegagropili oder Bezoare) bestehen. Bei Wiederkäuern liegen sie meist im Pansen oder der Haube, bei Schweinen häufiger im Dünndarm.

Nach Schuberg enthalten die Kothsteine von Pflanzenfressern hauptsächlich Carbonate, diejenigen von Fleischfressern Phosphate. Bei dem Menschen schwankt ihre Zusammensetzung je nach der Nahrung.

Literatur über die Bakterien des Darmes.

Baginsky, Zur Biologie der normalen Milchkothbakterien. Zeitschr. f. phys. Chem. XII 1888. Bienstock, Fortschritte der Med. I, und Zeitschr. f. klin. Med. VII. Brieger, Berl. klin. Wochenschr. 1884.

Escherich, Die Darmbacillen des Säuglings, Stuttgart 1886, und Ueber Darmbakterien im Allgemeinen und diejenigen der Säuglinge im Besonderen, sowie die Beziehungen der letzteren zur Aetiologie der Darmerkrankungen, Historisches Referat, Centralbl. f. Bakt. I 1887.

Vignal, Rech. sur les micro-organismes des matières fécales, Arch. de phys. X 1887.

Literatur über Darmsteine.

Friedberger und Fröhner, Lehrb. der spec. Pathol. der Hausthiere, Stuttgart 1885. Leube, Krankheiten des Darmes, v. Ziemssen's Handb. der spec. Pathol. VII. Schuberg, Beitrag zur Kenntniss der Entstehung, des inneren Baues und der chemischen Zusammensetzung von Kothsteinen, Virch. Arch. 90. Bd. 1882.

VII. Die krankhaften Veränderungen des Peritoneums.

§ 218. Das **Peritoneum** ist eine mit einem einfachen Plattenepithel bedeckte Bindegewebsmembran, welche die Bauchhöhle auskleidet und die in der Bauchhöhle gelegenen Organe überdeckt und gegen den Bauchraum abgrenzt.

Am häufigsten erkrankt das Bauchfell secundär nach Erkrankung der in der Bauchhöhle gelegenen Organe, doch kommen auch pathologische Processe vor, welche wesentlich oder ausschliesslich in dem Bauch-

fell ihren Sitz haben und auch primär in demselben auftreten.

Bei congestiven Hyperämieen, wie sie namentlich zu Beginn acuter Entzündungen und bei plötzlicher Abnahme des in der Bauchhöhle vorhandenen Druckes, sowie bei Eruption von Tuberkeln und metastatischen Geschwülsten auftreten, ist die Serosa lebhaft geröthet, die feinen Gefässe stark injicirt. Bei Stauungshyperämieen sind namentlich die Venen stark gefüllt und bei längerer Dauer der Stauung oft nicht unerheblich erweitert.

Blutungen treten sowohl in Form von Petechien oder Ekchymosen und grossen Sugillationen, als auch in Form von Blutbeulen und hämorrhagischen Infarcten auf und werden durch Traumen, Entzündungen, Gefässwandveränderungen, Gefässverstopfungen, hämorrhagische Diathese, Stauungen etc. verursacht. Im subserösen Zellgewebe, namentlich in der Umgebung der Niere und des Pankreas, treten mitunter spontane Gefässzerreissungen mit so massenhaften Blutungen auf, dass der Tod dadurch herbeigeführt wird.

Ergiessungen von Blut in die Bauchhöhle kommen am ehesten bei Verletzung und Zerreissung der in derselben gelegenen Organe, sowie bei spontanen Blutungen aus Ovarien und Tuben und aus den Eihäuten intraabdominal oder in den Tuben gelegener Früchte vor und können ebenfalls durch ihre Massenhaftigkeit das Leben bedrohen.

Sehr häufig bluten auch Gefässe, die sich bei Entzündung, bei Tuberkel- und Geschwulstentwickelung neugebildet haben, wobei das Blut

theils in das Gewebe selbst, theils in die Bauchhöhle gelangt.

Das ins Gewebe ergossene Blut erleidet die im allgemeinen Theil (§ 57) beschriebenen Veränderungen und hinterlässt oft schiefrige Pigmentirungen. Das in der Bauchhöhle liegende Blut wird grösstentheils wieder resorbirt, besonders rasch der flüssig bleibende Antheil, langsamer die geronnenen Massen, welche nur allmählich aufgelöst und in die Säftemasse aufgenommen werden können und in ihrer Umgebung eine Entzündung und Bindegewebswucherung veranlassen, unter deren Einfluss dann die Resorption erfolgt.

Flüssigkeitsansammlungen in der Bauchhöhle, die nicht von Ent-

zündungen herrühren, werden als Ascites bezeichnet und kommen am häufigsten bei Herz-, Leber- und Nierenleiden und bei Lungenemphysem vor, wobei die Ursache der Flüssigkeitsansammlung in venösen Stauungen und in Gefässwandveränderungen gelegen ist. Sie ist ferner eine häufige Begleiterscheinung von Geschwulstbildungen im Unterleib. Nach Quincke kommt Ascites bei jungen Mädchen im Entwickelungsalter ohne erkennbare Veranlassung vor und schwindet dann mit Eintritt der Menses.

Die Flüssigkeit des Ascites ist an morphologischen Bestandtheilen meist arm und enthält nur spärliche abgestossene Epithelzellen, die meist Fetttröpfchen einschliessen und zum Theil auch schon in Zerfall begriffen sind, ferner spärliche Lymphkörperchen, die zum Theil gequollen sind. Sie ist danach klar, farblos oder leicht gelblich gefärbt, enthält keine oder nur zarte, gallertig aussehende Fibrinflocken. Ist nach dem Tode längere Zeit verstrichen, so kann sie durch abgestossenes Epithel leicht getrübt sein. Besteht zugleich Icterus, so kann auch das Transsudat icterisch gefärbt sein; durch Blutaustritt erhält es eine rothe Farbe.

Besteht irgendwo eine offene Verbindung der Bauchlymphgefässe mit der Leibeshöhle, so kann das Transsudat eine chylöse, weisse, milchige Beschaffenheit erhalten und wird dann als Hydrops chylosus bezeichnet. Es kommt dies namentlich nach Zerreissung des Ductus thoracicus, bei hochgradiger Lymphstauung, bei Anwesenheit von Filaria Bankrofti in den Lymphgefässen und bei Lymphangiektasieen im Gebiete der Bauchlymphgefässe vor.

Die unmittelbare Folge des Ascites ist eine Ausdehnung des Unterleibs und eine Erhöhung des Drucks in demselben. Bei hochgradigem Ascites wird das Zwerchfell nach oben gedrängt und die Athmung Unter Umständen kann der Nabel ausgebuchtet und da oder dort gangränös werden, so dass ein Durchbruch nach aussen erfolgt.

Nach langem Bestande von Hydrops bilden sich am Peritoneum oft weissliche Trübungen, Verdickungen und Verwachsungen zwischen benachbarten Theilen. Die Trübung ist wesentlich dadurch veranlasst, dass sich ein epithelialer Katarrh einstellt, wobei die Epithelien anschwellen, sich theilen und sich abstossen und dabei zum Theil verfetten. Im Bindegewebe besteht häufig eine kleinzellige Infiltration, sowie Wucherung der fixen Zellen, worauf es zu Bindegewebsneubildung und damit zu Verdickungen der Serosa und zu Verwachsungen kommt.

Literatur über Aufsaugung von Milch, gefärbten Flüssigkeiten, Bakterien etc. aus der Bauchhöhle.

Cordua, Ueber den Resorptionsmechanismus von Blutergüssen, Berlin 1877.

Ledderhose, Beitr. zur Kenntniss des Verhaltens von Blutergüssen in serösen Höhlen, I.-D. Strassburg 1886.

Ponfick, Virch. Arch 48. Bd.

v. Recklinghausen, Zur Fettresorption, Virch. Arch. 26. Bd.

Wegner, Chirurgische Beobachtungen über die Peritonealhöhle, Verhandl. d. Dtsch. Ges. f. Chir. V. Congr. Berlin 1877.

Literatur über Hydrops chylosus.

Bianchi, Lo Sperimentale 1886.

Letulle, Revue de méd. 1884.

Pérée, Étude sur les épenchements chyliformes des cavités séreuses, Thèse de Paris 1881.

Quincke, Dtsch. Arch. f. klin. Med. XVI 1875. Straus, Arch. de phys. VII 1886.

§ 219. Die acute Entzündung des Bauchfells, die acute Peritonitis, geht meist von irgend einem Organe des Unterleibs aus und ist danach zunächst eine Localerkrankung, verbreitet sich jedoch sehr leicht über das ganze Bauchfell, namentlich wenn ein heftig wirkender oder einer Vermehrung fähiger Entzündungserreger in die Bauchhöhle hineingeräth. In selteneren Fällen ist die Erkrankung auf hämatogene Infection zurückzuführen. Schwerere eiterige und eiterig-seröse oder serös-fibrinöse Entzündungen werden am häufigsten durch Eiterung erregende Streptokokken verursacht, doch können auch Staphylokokken sowie der Diplococcus pneumoniae zu solchen Entzündungen führen. Zuweilen finden sich im Exudate auch Bacillen, die wohl meist aus dem Darm stammen und bald schon während des Lebens, bald erst nach dem Tode in das Exsudat gelangt sind.

Der Eintritt einer Infection wird besonders durch die Anwesenheit von Blut, Fibrin, Transsudaten, Koth, nekrotischem oder wenigstens im Absterben begriffenem Gewebe in die Bauchhöhle begünstigt. Nach Operationen in der Bauchhöhle auftretende schwere Peritonitiden sind meist durch gewöhnliche Eiterkokken verursacht, doch können sich in zurückgebliebenen Blutgerinnseln und in nekrotischem Gewebe auch andere

Bakterien entwickeln, welche faulige Zersetzungen bewirken.

Als häufige Ursachen von Peritonitis sind hervorzuheben: Traumen verschiedener Art, puerperale Infectionen des Genitalapparates, Perforation des Magens oder des Darmes, oder des Processus vermiformis mit Austritt von Koth, Entzündungen des Darmes, des Magens, der Leber, der Gallenblase, der inneren Geschlechtstheile, der Harnblase, des Pankreas, der Nieren, der Wirbelsäule und des Beckens, der Pleura und des Zwerchfells, sofern dieselben bis an das Peritoneum heranreichen, ferner Geschwüre des Darmkanales, die bis auf die Serosa sich erstrecken, Gangrän des Darmes oder des Netzes, oder irgend eines anderen in der Bauchhöhle gelegenen Organes, wie sie namentlich in eingeklemmten Hernien, bei Intussusceptionen, bei Achsendrehungen und nach arteriellem Gefässverschluss vorkommt.

Bei Neugeborenen geht Peritonitis nicht selten von dem entzün-

deten oder gangränös gewordenen Nabel aus.

Hämatogene acute diffuse Peritonitis kommt namentlich bei Nephritis, Pyämie, Polyarthritis rheumatica und acuten Exanthemen vor, doch sind diese Formen selten und treten gegenüber den von den Organen des Unterleibes und der angrenzenden Theile ausgehenden numerisch ganz in den Hintergrund. Noch seltener ist es, dass Peritonitis als einziges Symptom einer Infection auftritt.

Nicht selten findet man serös-fibrinöse und hämorrhagische Peritonitis bei Neugeborenen, die an Syphilis leiden, doch ist dies kein sicheres Zeichen von Syphilis, da auch nicht syphilitische Neugeborene

daran erkranken und zu Grunde gehen können.

Der Charakter der Entzündung wird im Wesentlichen durch die Entstehungsursache bestimmt. An Darm- und Magenperforationen, an Darmgangrän, an Durchbruch von Leber- und Milzabscessen, an eiterige Parametritis etc. sich anschliessende Entzündungen tragen meist einen eiterigen Charakter und verbreiten sich, falls nicht schon Verwachsungen in der Bauchhöhle bestehen, meist über das ganze Bauchfell. Die hyperämische, zuweilen da oder dort von kleinen Hämorrhagieen durchsetzte Serosa bedeckt sich dabei mit gelblich-weissem, dünnflüssigem oder rahmigem Eiter; bei stärkerer Exsudation sammelt sich

Peritonitis. 563

auch Eiter in den abhängigen Theilen der Bauchhöhle an, und es kann schliesslich die Bauchhöhle durch eiterige Flüssigkeit mächtig ausgedehnt werden.

Die Darmschlingen sind mehr oder minder aufgetrieben, ihre Wand durchfeuchtet, zerreisslich. Beim Anfassen löst sich die Serosa leicht von der Muscularis ab. Sehr oft sind die Darmschlingen unter einander verklebt, und die freien Flächen des Bauchfells mit weichen, gelblichweissen Flocken bedeckt, welche nichts anderes als mit Eiterkörperchen durchsetzte Fibringerinnsel sind. Handelt es sich um eine Folge von Darmperforation, so enthält der Eiter häufig Koth und ist stinkend und missfarbig, und an den hochgelegenen Theilen der Bauchhöhle sammelt sich Gas an, welches bei Eröffnung der Bauchhöhle mit zischendem Geräusch entweicht. Nicht selten zeigen auch bei puerperaler Peritonitis auftretende Exsudate eine putride Beschaffenheit.

Leichtere Formen der Entzündung schliessen sich namentlich an Entzündungen und nicht perforirende Abscess- und Geschwürsbildungen des Darmes, der Leber, der Milz und des Genitalapparates, des perirenalen Gewebes und der Harnblase an und führen je nach der Heftigkeit der Reizung zu umschriebenen oder ausgebreiteten Exsudationen, welche bald mehr einen eiterig-serösen, bald einen eiterig-fibrinösen oder rein fibrinösen Charakter tragen. Zuweilen treten auch kleine Blutungen auf. Ist vor Beginn der Entzündung bereits hydropische Flüssigkeit in der Bauchhöhle, so trübt sich dieselbe, und es scheiden sich oft auch gelbliche Fibrinflocken ab. Zu Beginn ist das Gewebe hyperämisch (Fig. 273 e d), von Flüssigkeit und ausgewanderten Rundzellen (e) durchsetzt, das Epithel schwillt an und wuchert (f_1) oder stösst sich ab (f) und zerfällt.

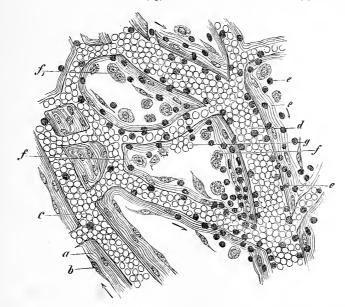

Fig. 273. Entzündetes Netz vom Menschen. α Normaler Netzbalken mit normalem Epithel (b). c Kleinere Arterie. d Vene mit ihren zuführenden Capillaren; im Innern derselben Randstellung der farblosen Blutkörperchen. e Emigrirte oder in Emigration begriffene Zellen. f Desquamirtes und in Zerfall begriffenes Epithel. f_1 Wucherndes Epithel. g Ausgetretene rothe Blutkörperchen. Mit Osmiumsäure fixirtes, in Glycerin eingelegtes Präparat. Vergr. 200.

Bei fibrinösen Entzündungen kann es sich auch in kernlose Schollen umwandeln. Später wird die Oberfläche von Exsudat überlagert.

Schwere, allgemein ausgebreitete Peritonitis pflegt den Tod herbeizuführen. Leichtere und auf umschriebene Gebiete beschränkte Formen heilen in der Regel, wobei das Exsudat resorbirt wird. Abgeschlossene Eiterherde können dabei nach aussen, z. B. durch den Nabel oder in angrenzende Darmschlingen oder in den Magen oder auch in die Brusthöhle und das Pericard oder in die Blase und die Scheide durchbrechen.

Heilung nach Resorption oder Entleerung der Exsudate erfolgt unter Neubildung von gefässreichem, zartem, durchscheinendem Keimgewebe, das später zu derbem Bindegewebe wird. Es entstehen auf diese Weise bindegewebige Auflagerungen auf der Serosa, sowie Verwachsungen benachbarter Organe (Peritonitis adhaesiva), wobei die Verbindung bald nur durch Fäden und zarte Membranen, bald durch dichtes, straffes, keine Verschiebung der verbundenen Flächen mehr ge-

stattendes Bindegewebe hergestellt wird.

Der Magen kann auf diese Weise fest mit der Unterfläche der Leber, die obere Fläche der letzteren mit dem Zwerchfell, die Milz mit dem Magenfundus und mit dem Zwerchfell und der äusseren Bauchwand, das Netz mit der Bauchwand und den anliegenden Gedärmen und die Gedärme selbst unter sich mehr oder minder fest verbunden sein, und von Uterus und Ovarium ziehen Stränge und Membranen nach den verschiedenen Stellen der Beckenserosa oder auch zu anliegenden Gedärmen. Häufig geht das Netz im Bereiche von Entzündungen eine Schrumpfung und Verhärtung ein, wobei seine Blätter fest unter einander verwachsen. War das Mesenterium der Darmschlingen stark ergriffen, so kann es sich ebenfalls erheblich verdicken und zugleich verkürzen. In seltenen Fällen erleidet auch die Darm- oder die Magenserosa eine solche Verhärtung und Schrumpfung, dass die betreffenden Darmabschnitte an Ausdehnungsfähigkeit Einbusse erleiden (Peritonitis deformans).

Chronische Peritonitis schliesst sich am häufigsten an acute Entzündungen an und kann wie diese sowohl als ein localer, als auch als ein über das ganze Peritoneum verbreiteter Process verlaufen. Sind nach acuten Entzündungen Exsudate zurückgeblieben, oder bestehen besondere Verhältnisse, wie z. B. eine Perforation des Wurmfortsatzes mit Bildung abgeschlossener, oder mit dem Darm communicirender Eiterhöhlen, so können von da aus stets wieder neue Reizungen des Peritoneums und damit neue Entzündungen ausgehen, zu Folge deren die Gewebsverdickungen und die Verwachsungen zunehmen. In ähnlicher Weise können infectiöse Peritonealentzündungen von Zeit zu Zeit wieder erwachen, wenn der Erreger der Entzündung nicht abstirbt, sondern sich erhält und vermehrt und neue Entzündungen verursacht, ein Verhältniss, das, wie es scheint, namentlich nach gonorrhoischer Perimetritis und Parametritis gegeben ist, indessen auch Affectionen zukommt, die durch andere Kokken, wie z. B. durch Streptococcus pyogenes, verursacht werden

In seltenen Fällen können sich auch nach diffuser Peritonitis in den Verwachsungsmembranen und in dem verdickten Peritoneum von Zeit zu Zeit neue Exsudationen und danach wieder Bindegewebswucherungen einstellen, welche die Verdickungen und Schrumpfungen des Peritoneums sowie Verwachsungen immer mehr steigern (Peritonitis defor-

mans). Es kann auf diese Weise schliesslich das gesammte Convolut der Darmschlingen zu einem Klumpen zusammenschrumpfen, der nur noch einen kleinen Theil der Bauchhöhle einnimmt, während der übrige Theil von Flüssigkeit ausgefüllt wird. Das Peritoneum ist dabei meist in eine glänzend weisse, derbe Bindegewebsmembran umgewandelt.

Im Uebrigen treten chronische oder häufig sich wiederholende leichte acute Entzündungen bei chronischen Stauungen im Unterleib (vergl. § 218), namentlich nach Lebercirrhose, sowie auch bei der Entwickelung grosser Unterleibstumoren auf und führen zu Verdickungen, Verwachsungen und Schrumpfungen der Blätter der Serosa. Nur sehr selten entwickelt sich eine chronische (nicht tuberculöse) Peritonitis schleichend, ohne acuten Anfang, und ohne dass Erkrankungen der Unterleibsorgane oder Stauungen die Ursachen bilden.

Literatur über acute Peritonitis.

Bamberger, Virch. Handb. d. spec. Pathol. VI.

Bauer, Die Krankheiten des Peritoneums, v. Ziemssen's Handb. d. spec. Pathol. VIII.

Bumm, Zur Actiologic der septischen Peritonitis, Münchener med. Wochenschr. 1889.

Cornil et Ranvier, Man. d'histol. pathol., Paris 1881. Fraenkel, E., Zur Aetiologic der Peritonitis, Münch. med. Wochenschr. 1890.

Ganderon, De la péritonite idiopathique aiguë etc., Thèse de Paris 1876.

Grawitz, Statistischer und experimenteller pathologischer Beitrag zur Kenntniss der Peritonitis, Charité-Annal, XI 1886.

Kaiser, Spontane Peritonitis, D. Arch. f. klin. Med. XVII.

Kundrat, Oest. mcd. Jahrb. II 1871.

Laruelle, Étude bactériologique sur les péritonites par perforation, La Cellule V 1889.

Leyden, Spontane Peritonitis, D. med. Wochenschr. 1884 Nr. 17.

Marmonier, Rheumatische Peritonitis, Lyon. méd. 1873.

Pawlowsky, Zur Lehre von der Aetiologie, der Entstehungsweise und den Formen der acuten Peritonitis, Virch. Arch. 117 Bd. 1889.

Traube, Ges. Abhandl., Berlin 1871.

Waterhouse, Experimentelle Untersuchungen über Peritonitis, Virch. Arch. 119. Bd. 1890. Weichselbaum, Der Diplococcus pneumoniae als Ursache der primären acuten Peritonitis, Centralbl. f. Bakt. V 1889.

Literatur über allgemeine chronische Peritonitis.

Bäumler, Virch. Arch. 59. Bd.

Friedreich, Virch. Arch. 58. Bd.

Hanot et Gombault, Arch. de phys. 1882.

Manolesco, Lés. du périt. dans l'alcoolisme, Thèse de Paris 1879.

Poulin, Étude sur les atrophies viscérales consèc. aux inflam, chron. des séreuses, Thèse de

Sireday et Daulois, Dict. de méd. et de chir. XXVI art. Péritonite.

Steibel, Contrib. à l'étude de l'atrophic simple du foic à la snite des périhépatites chroniques, Thèsc de Paris 1875.

Vierordt, Die einfache chronische Exsudativperitonitis, Tübingen 1884.

Eine Literaturzusammenstellung über chronische Peritonitis enthält das Januarheft der Arch. gén. de méd. 1884.

§ 220. Die Tuberculose des Bauchfells ist entweder eine hämatogene und dann meist Theilerscheinung einer mehr oder minder verbreiteten hämatogenen Miliartuberculose, oder aber eine lymphogene und schliesst sich dann an Tuberculose in der Bauchhöhle eingelagerter oder derselben benachbarter Organe an. So kann z. B. eine Tuberculose des Darmes oder der Tuben oder der Wirbelsäule auf das Peritoneum sich verbreiten, und eine Tuberculose der Lunge kann zur Infection der Pleura und weiterhin des Peritoneums führen. Unter Umständen wird das Peritoneum auch inficirt, ohne dass der Weg, den die Bacillen genommen haben, zu eruiren ist.

Nach Einfuhr von Tuberkelbacillen in die Gefässe des Bauchfells

bei Dissemination von Tuberkelbacillen auf dem Blutwege bilden sich im Peritoneum graue Tuberkel, ohne dass im Uebrigen das Gewebe verändert erscheint, und es kann selbst über den im Gewebe steckenden

Tuberkeln das Epithel unverändert sein.

Gerathen vom Darm oder von irgend einer anderen Stelle aus Tuberkelbacillen in die Lymphgefässe des angrenzenden Peritonealbezirkes, so entstehen oft nur ganz beschränkte, dem Verlauf der Lymphgefässe folgende Tuberkel und Tuberkelconglomerate, welche von einem entzündeten hyperämischen Hofe, in welchem sich weiterhin gefässreiches Keimgewebe bildet, umgeben sind.

Gelangen Bacillen auch in die Bauchhöhle selbst, so kann in kurzer Zeit eine Dissemination der Tuberkeleruption über einen grossen Theil des Bauchfells oder über das ganze Peritoneum erfolgen, so dass selbe mehr oder minder dicht mit Knötchen besetzt wird. Unter solchen Verhältnissen pflegen erhebliche Entzündungen nicht auszubleiben. Das



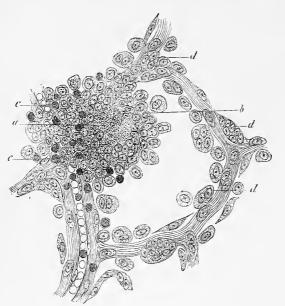

Bauchfell ist hyperämisch, das Epithel geräth in Wucherung (Fig. 274 d) und stösst sich in reichlichen Massen ab, und aus den Gefässen treten farblose

Blutkörperchen und mehr oder minder reichliche Flüssigkeit, häufig auch rothe Blutkörperchen aus, welche das Exsudat in der Bauchhöhle blutig färben und im Gewebe kleine, rothe, späterhin schiefergrau werdende Ekchymosen bilden.

Fig. 274. Tuber culosis omenti. α Tuberkelcentrum. b Zellen mit epithelialem Charakter. c Lymphatische Elemente. d Gewncherte Epithelien der Umgebung. Karminpräparat. Vergr. 200.

Vereinzelte Infectionsherde scheinen unter Umständen abheilen zu können. Meist entwickelt sich indessen der Process, falls das betreffende Individuum mittlerweile nicht stirbt, weiter. Es bilden sich grössere Tuberkel (Fig. 275) und knotige Conglomerate und weiterhin plattenförmig gestaltete Käseherde, welche sich der Oberfläche der Organe auflagern. Zwischen den Peritonealblättern bilden sich Verwachsungen durch junges Bindegewebe (Fig. 275), das Netz wird von Tuberkeln und Tuberkelgruppen durchsetzt, verdickt sich und schrumpft zu einer harten, schürzenartig die Därme überlagernden Platte oder auch wohl zu einem derben Strang. Das Mesenterium verhärtet sich ebenfalls und verkürzt sich und ist zugleich mit Tuberkeln mehr oder minder dicht besetzt. Die Menge des flüssigen Exsudates ist bald gering, bald ziemlich

Die Menge des flüssigen Exsudates ist bald gering, bald ziemlich bedeutend und trägt bald einen serösen, bald einen serös-fibrinösen, bald einen hämorrhagischen, bald einen eiterigen oder eiterig-fibrinösen,

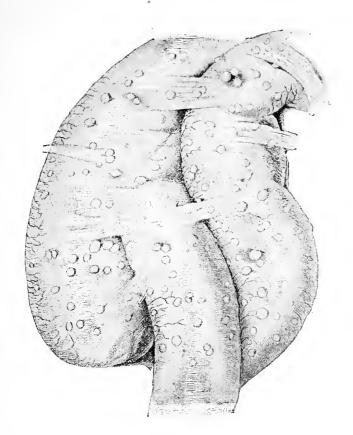

Fig. 275. Mit Tuberkeln besetzte und untereinander durch Adhäsionsmembranen verbundene Darmschlingen. Um $^1/_8$ verkleinert.

unter Umständen auch jauchig-eiterigen Charakter. In letzterem Falle dürfte es sich wohl meist um Mischinfectionen handeln, wobei es indessen noch unentschieden ist, ob der Process von Anfang an eine Mischinfection war oder ob erst secundär vom Darm aus Eiterung und Jauchung erregende Bakterien in die Bauchhöhle gelangt sind. Dauert der Process lange Zeit, ohne zur Eiterung zu führen, so können schliesslich so ausgedehnte Verwachsungen der Gedärme auftreten, dass dieselben eine fest zusammenhängende Masse bilden.

In seltenen Fällen wird der Darm da oder dort durchbrochen, am ehesten dann, wenn zugleich auch tuberculöse Darmgeschwüre vorhanden sind.

Literatur über Tuberculose des Peritoneums.

Albanus, Petersburger med. Zeitschr. 1870.

Billioti, Tuberculose du péritoine chez l'adulte, Thèse de Paris 1873.

Förster, Würzburger med. Zeitschr. I 1860.

Hegar, Die Entstehung, Diagnose und chirurgische Behandlung der Genitaltuberculose des Weibes, Stuttgart 1886.

Hémey, De la péritonite tuberculeuse, Thèse de Paris 1866. Hoffmann, De la péritonite tuberculeuse, Thèse de Paris 1866.

Klebs, Virch. Arch. 44. Bd.

Lancereaux, Anat. pathol. II 1881.

Schmalmack, Die pathologische Anatomie der tuberculösen Peritonitis, I.-D. Kiel 1889, ref. Centralb. f. Bakt. VII 1890. Uhland, Zur Kenntniss der Genitaltuberculose des Weibes, I.-D. Tübingen 1887, ref. Feitr.

z. path. Anat. v. Ziegler II 1888.

Vierordt, Ueber die Tuberculose der serösen Häute, Zeitschr. f. klin. Mcd. XIII 1887.

Ziegler, Samml. klin. Vortr. v. Volkmann Nr. 150.

§ 221. Primäre Geschwülste des Peritoneums sind selten. Unter den epithelialen nehmen das Hauptinteresse jene in Anspruch, welche bis jetzt von den Autoren (Wagner, Schulz, Birch-Hirschfeld, NEELSEN) als Endothelkrebse beschrieben worden sind. Es sind dies Geschwülste, welche am häufigsten in der Pleura, seltener im Peritoneum ihren Sitz haben und meist in Form multipler flacher und untereinander verschmelzender oder durch Stränge verbundener weisser Knoten, seltener als mächtige, markige, solitäre Tumoren auftreten, in deren Umgebung die Pleura oder das Peritoneum mehr oder weniger verdickt zu sein pflegt. Meist ist ein seröses oder serös-fibrinöses blutiges Exsudat vorhanden.

Histologisch ist die Geschwulst ausgezeichnet durch die Bildung epithelialer Zellnester und Zellstränge (Wagner, Schulz, Neelsen), die in der Peripherie zum Theil sogar aus Cylinderzellen bestehen. Die Zellnester und Stränge liegen in einem derben Bindegewebsstroma, entsprechen in ihrer Vertheilung durchaus dem Verlauf der Lymphgefässe und sollen durch Wucherung der Lymphgefässendothelien entstehen. Da es sich indessen nachweisen lässt, dass auch das oberflächliche Epithel in lebhafter Wucherung begriffen ist (Neelsen) und zum Theil cylindrische Zellen liefert, so liegt es näher, die Geschwulstentwickelung auf eine Wucherung des Epithels der Leibeshöhle zurückzuführen und die Geschwülste danach den epithelialen Geschwülsten, den echten Krebsen zuzuzählen.

Unter den Bindesubstanzgeschwülsten kommen Lipome, Fibrome und Myxome am häufigsten vor, doch sind sie selten. Sehr selten sind Sarkome. Lipome entstehen am häufigsten durch geschwulstartige Vergrösserung der Appendices epiploicae des Dickdarmes. Gestielte Lipome können sich losreissen und freie Peritonealkörper bilden, die verkalken. Waldeyfr hat aus der Bauchhöhle ein plexiformes Angiosarkom, Weichselbaum ein Chylangiom des Mesenteriums beschrieben.

Häufiger als von der Serosa selbst gehen Geschwülste von dem subserösen Gewebe aus, namentlich Fibrome, Lipome und Sarkome.

Von secundären Geschwülsten sind Krebse, welche von den Organen des Unterleibes ausgehen, am häufigsten und bilden meist scharf abgegrenzte Knoten und Knötchen, und es kommen Fälle vor, in denen innerhalb weniger Wochen das ganze Peritoneum mit miliaren Tuberkeln ähnlichen, oder auch grösseren markigen (Fig. 276) oder derben Wucherungen besetzt wird. Die Umgebung der Knoten ist bald wenig verändert, bald erheblich verdickt, hyperplasirt, indurirt und stark vascularisirt. Sitzen die Knoten dicht beisammen, so kann die betreffende Stelle der Serosa, z. B. das Netz, in eine dicke, höckerige, derbe Schwarte umgewandelt werden.

In seltenen Fällen verbreitet sich die Carcinombildung mehr diffus, so namentlich bei Gallertkrebsen des Darmtractus oder des Ovariums, die auf die Bauchserosa übergreifen und die ganze Bauchhöhle mit

gallertigen Massen füllen können.

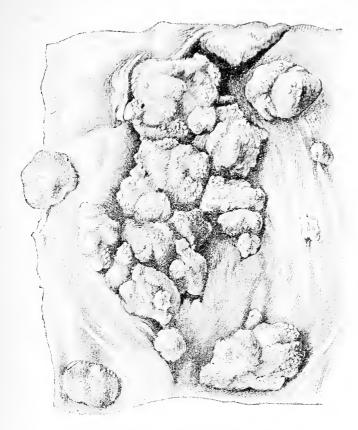

Fig. 276. Blumenkohlartige, papilläre Krebsknoten an der Unterfläche des Zwerchfells, entstanden als Metastase eines krebsigen Kystoma papilliferum des Ovariums.

Aehnliche metastatische Knoten können auch Sarkome bilden, doch sind sie weit seltener.

Verhältnissmässig häufig ist die Leibeshöhle, namentlich der Bauchraum, der Sitz von **Dermoiden** und **teratoiden Fötalinclusionen.** Erstere finden sich besonders häufig bei Frauen, bei denen sie in den Ovarien oder deren Umgebung ihren Sitz haben. Die Fötalinclusionen können an verschiedenen Stellen liegen und bilden mit der Umgebung verwachsene Cysten, welche verschiedene Gewebsformationen einschliessen.

Cysten mit serösem Inhalt finden sich namentlich in der Umgebung des weiblichen Geschlechtsapparates (s. diesen), mit dem sie auch zusammenhängen. Es kommen indessen auch an anderen Stellen des Bauchfelles sitzende Cysten verschiedener Grösse zur Beobachtung, von denen die einen sich in Adhäsionsmembranen entwickeln, während die anderen ohne voraufgegangene Entzündung auftreten. Es giebt Fälle, in denen die Bauchhöhle mit mehr oder weniger zahlreichen gestielten und zum Theil traubenartig aneinanderhängenden, erbsen- bis walnussgrossen zartwandigen Blasen besetzt ist. Nach ihrem Bau ist die Bildung als cystisches Lymphangiom anzusehen.

Von thierischen Parasiten hat der Echinococcus einige Bedeutung. Er kann in den serösen Höhlen Blasen von erheblicher Grösse bilden, welche mit der Umgebung durch Bindegewebsadhäsionen verbunden sind. Cysticerken, die gelegentlich da oder dort gefunden werden, verursachen kaum je gefährliche Störungen. Ab und zu gelangen Darmparasiten, namentlich Spulwürmer, in die Bauchhöhle, und zwar namentlich dann, wenn die Darmwand lädirt ist, doch können Spulwürmer sich auch durch eine intacte Darmwand durchbohren.

Trichinenembryonen, welche bei ihrer Auswanderung aus dem Darm in die Bauchhöhle gelangen, halten sich in derselben nicht auf, sondern

wandern weiter nach den Muskeln.

Literatur über Krebs der serösen Häute.

Birch-Hirschfeld, Patholog. Anatomie.
Böhme, Virch. Arch. 81. Bd.
Boström, D. Arch. f. klin. Med. 1881.
Gross, Philadelphia Med. Times 1878.
Hubl, Wiener med. Wochenschr. 1879 Nr. 52.
de Massy, G., Gaz. des Hôpitaux 1867.
Neelsen, D. Arch. f. klin. Med. 31. Bd.
Schulz, R., Arch. d. Heilk. XVII.
Thierfelder, Atlas der pathol. Histol. Taf. XXII.
Wagner, Das tuberkelähnliche Lymphadenom, Arch. d. Heilk. XI.

Literatur über Bindesubstanzgeschwülste des Peritoneums.

Kelly, Philadelph. Med. Times 1876.

Killian, Retroperiton. Cyste mit chylusartigem Inhalt, Berl. klin. Wochenschr. 1886.

Legg, Wickham, St. Barthol. Hosp. Reports XI.

Olshausen, Cystischer Peritonealtumor, Centralbl. f. Gyn. 1882.

Péan, Des tumeurs végét. du péritoine à forme colloide myxomateuse, La Sem. méd. 1886.

Rokitansky, Patholog. Anatomie.

Sabourin, Bull. de la Soc. anat. de Paris 1876.

Virchow, Geschwülste.

Viti, Considerazioni sulla genesi di un singolare tumore cistico del peritoneo, Riforma Med. 1889.

Waldeyer, Virch. Arch. 55. Bd. Weichselbaum, Virch. Arch. 64. Bd.

ZEHNTER ABSCHNITT.

Pathologische Anatomie der Leber, der Gallengänge, der Gallenblase und des Pankreas.

I. Pathologische Anatomie der Leber.

1. Missbildungen und erworbene Form- und Lageveränderungen.

§ 222. Missbildungen der Leber sind nicht häufig und haben im Ganzen eine geringe medicinische Bedeutung. Sehr selten ist Mangel der Leber, namentlich bei Früchten, die im Uebrigen keine bedeutende Missbildung zeigen. Häufiger kommen angeborene Abweichungen von der normalen Gestalt vor, wie z. B. das Fehlen einzelner Lappen, oder abnorme Lappung. In einigen Fällen sind Nebenlebern in Form kleiner Knötchen beobachtet, welche im Ligamentum suspensorium ihren Sitz hatten. Mangel der Gallenblase ist mehrfach beobachtet worden, ebenso auch eine angeborene Verengerung und Erweiterung der Gallengänge und abnorme Einmündung des Ductus choledochus in den Darm.

Unter den abnormen angeborenen Lagerungen ist die Verlagerung nach links bei Situs viscerum transversus, sowie der Vorfall in die Brusthöhle bei Defecten im Zwerchfell, oder nach aussen bei De-

fecten in den Bauchdecken besonders hervorzuheben.

Erworbene Formveränderungen sind sehr häufig bei Texturerkrankungen des Leberparenchyms (vergl. Cirrhose § 231, Syphilis § 232, Krebs § 235), sowie auch bei krankhaften Veränderungen der benachbarten Organe. So tritt z. B. bei Individuen, welche sich schnüren und dadurch den unteren Theil des Brustkorbes nach innen drängen, sehr häufig eine Difformirung der Leber ein, welche man als Schnürleber bezeichnet. Am häufigsten erscheint dabei der dem Rippenbogenrande anliegende Theil der Leber eingedrückt, der bindegewebige Ueberzug an der betreffenden Stelle weisslich verdickt und das darunter liegende Gewebe atrophisch bis zu völligem Schwunde zahlreicher Acini. Ist diese Furche sehr tiefgreifend, so wird dadurch der rechte Leberlappen in eine obere, grössere und eine untere, kleinere Hälfte getrennt, und es kann der untere Theil schliesslich sehr beweglich werden und sich nach oben umschlagen.

Nicht selten bilden sich an der Aussenfläche des rechten Leberlappens flache Furchen, welche dem Verlaufe der Rippen entsprechen. Noch häufiger sind an der oberen Fläche des rechten Lappens in sagittaler Richtung verlaufende Furchen, welche dadurch entstehen, dass Muskelbündel des die Leber überlagernden Zwerchfelles stärker vorspringen und eine entsprechende Vertiefung in der Leber bewirken. Man kann sie danach als Zwerchfellfurchen bezeichnen.

Aufhebung des normal auf der Leber lastenden Druckes kann zur Folge haben, dass die Leber an der entlasteten Stelle sich ausbuchtet; so kann sich z. B. durch traumatisch entstandene Zwerchfelldefecte leicht Lebergewebe in Form eines conischen Zapfens in die Brusthöhle vordrängen.

Erworbene Lageveränderungen kommen besonders dadurch zu Stande, dass sich die Leber um ihre transversale Axe dreht, so dass der Stand des vorderen Leberrandes je nach der Füllung des Unterleibes erheblich wechselt. Weit seltener liegt die Leber abnorm tief, so dass das Ligamentum suspensorium verlängert ist (Hepar mobile). Am ehesten beobachtet man dies bei hochgradigen Magenektasieen, die bei schlaffen Bauchdecken auftreten. Bei Abflachung der rechten Zwerchfellwölbung durch pleuritische Exsudate oder durch Pneumothorax wird die Leber nach abwärts gedrängt.

Literatur über Form- und Lageveränderungen der Leber.

Cantani, Hepar mobile, Ann. univers. di Medic., Milano 1866.

Hasse, Bewegung des Zwerchfells und ihr Einfluss auf die Unterleibsorgane, Arch. f. Anat. u. Phys. 1886, und Anat. Anzeiger I 1886.

Kranold, Zur Casuistik der Wanderleber, I.-D. Tübingen 1884.

Landau, Die Wanderleber und der Hängebauch der Frauen, Berlin 1885. Leopold, Hepar mobile. Arch. f. Gyn. VII 1874.

Liebermeister, Beiträge zur pathologischen Anatomic und Klinik der Leberkrankheiten, Tübingen 1864.

Thierfelder, Hepar mobile, v. Ziemssen's Handb. VIII. Winkler, Hepar mobile, Arch. f. Gyn. IV 1872.

2.Circulationsstörungen der Leber und deren Folgen. Cyanotische Atrophie.

Anämische Zustände in der Leber sind entweder Theilerscheinung allgemeiner Anämie oder aber Effect local wirkender Ursachen. So kann z. B. Druck auf die Leber, ferner Schwellung der Leberzellen selbst eine Verminderung des Blutgehaltes der Lebercapillaren herbeiführen. Das anämische Gewebe ist blass, im Uebrigen je nach dem Gehalt der Leberzellen an Gallenpigment und Fett bald mehr gelblich, bald mehr bräunlich gefärbt. Man darf jedoch bei Beurtheilung solcher Zustände an der Leiche nicht vergessen, dass nach dem Tode durch die Gerinnung der Leberzellen, ebenso durch allfälligen, von den Nachbarorganen auf die Leber ausgeübten Druck die Blutvertheilung und damit auch der Blutgehalt einzelner Theile der Leber sich erheblich ändern kann.

Congestive Hyperämie der Leber ist eine sehr häufige Erscheinung und kommt sowohl unter physiologischen Verhältnissen, z. B. nach der Mahlzeit, als auch bei pathologischen Zuständen vor, so z. B. im Beginn acuter Entzündungen, sowie nach verschiedenen Affectionen, welche einen vermehrten Blutzufluss nach dem Darm zur Folge haben. Durch mächtigen Blutzufluss kann die Leber nicht unerheblich vergrössert werden. Das Leberparenchym zeigt dabei eine dunkel blaurothe oder braunrothe Farbe.

Allgemeine Blutstauungen, wie sie bei Stenose und Insufficienz der Mitralis und der Tricuspidalis, bei Erlahmung der Herzthätigkeit, bei Lungenemphysem, bei indurativer Verödung der Lunge, bei rechtsseitigem pleuritischen Exsudate etc. auftreten, führen, da die Leber sehr nahe am Herzen liegt, zur Ueberfüllung der Lebervenen und ihrer

Aeste mit Blut, welche oft sehr bedeutend wird.

Hat die Stauung nur kurze Zeit bestanden, so ist die Leber gross und blutreich; besonders die Centren der Acini sind dunkel blauroth. Hat die Stauung lange Zeit angehalten, so ist die Leber meist etwas verkleinert, die Oberfläche nicht selten etwas uneben, granulirt, leicht höckerig. Die Schnittfläche zeigt das exquisite Bild einer sogenannten Muscatnussleber, indem die centralen Theile der Acini tief schwarzroth, meist auch unter die Schnittfläche eingesunken sind, während die Peripherie der Acini je nach dem Fettgehalt der Zellen bald dunkelbraun bis hellbraun, bald gelbbraun bis gelbweiss gefärbt ist und oft etwas über die Schnittfläche vorquillt. Geht die Veränderung noch weiter, so überwiegen die dunkelblaurothen Partieen, und stellenweise fehlt helleres Gewebe ganz. Gleichzeitig sind die Acini verkleinert.

Wie die mikroskopische Untersuchung lehrt, sind die Venen der Leber, namentlich die Venulae centrales und ebenso auch das ihnen zunächst liegende Capillargebiet erweitert. Bei höheren Graden der Erkrankung sind sämmtliche Capillaren der Acini dilatirt. Die Leberzellen zwischen den erweiterten Capillaren sind stets mehr oder weniger atrophisch, meist zugleich von gelben und braunen Pigmentkörnern durchsetzt, und es liegen solche Pigmentkörner auch in der Umgebung und in der Wand der Centralvenen. Die Degeneration ist im Centrum der Acini stets am weitesten vorgeschritten. Bei langer Dauer der Circulationsstörungen und starker Dilatation der Capillaren kann ein Theil der Leberzellen ganz zu Grunde gegangen sein, so dass zwischen den weiten Capillaren nur noch gelbe und gelbbraune Pigmentkörner und Pigmentschollen liegen. Das periportale Bindegewebe der Leber ist meist unverändert, doch kommt es ab und zu vor, dass dasselbe hypertrophisch und zellig infiltrirt ist.

Entsprechend dem Sitz und der Genese der Atrophie bezeichnet man diese Lebererkrankung als centrale rothe Atrophie oder

besser noch als cyanotische oder Stauungs-Atrophic.

Verschluss der Lebergefässe durch Thrombose und Embolie oder

durch Endarteriitis kann verschiedene Folgen nach sich ziehen.

Plötzlicher Verschluss der Pfortader bewirkt Sistirung der Gallensecretion; bei allmählich eintretendem Verschlusse dagegen fährt die Leber fort, Galle zu produciren.

Die Leber selbst wird durch den Verschluss der Pfortader oder eines oder mehrerer Hauptäste derselben in ihrem Bestande nicht gefährdet, da das durch die Arteria hepatica der Leber zugeführte Blut

genügt, um die Ernährung derselben zu besorgen.

Bei allmählich eintretendem und länger dauerndem Verschlusse der Pfortader oder einzelner Aeste derselben erweitern sich die arteriellen Bahnen und versorgen die Leber nicht nur mit nutritivem, sondern auch mit functionellem Blute. Nur durch den Verschluss der kleinsten interlobulären Pfortaderäste, mit deren Blut das Arterienblut sich vereint, wird die Circulation unterbrochen oder wenigstens ungenügend, so dass das Lebergewebe nekrotisirt oder wenigstens atrophisch wird, während das Bindegewebe in Wucherung geräth und an Stelle des Lebergewebes tritt.

Verschluss einzelner Arterienäste hat für die Leber meist keine

nachtheiligen Folgen, indem die Leberarterie hinlängliche Anastomosen besitzt, um hinter der verstopften Stelle die Circulation zu erhalten. Nur ab und zu kommt es vor, namentlich bei schwacher Füllung des Gefässsystems und bei allgemein herabgesetzter Circulation, dass hinter der verstopften Stelle die Vis a tergo nicht genügt, um eine ununter-brochene Circulation zu unterhalten. In diesem Falle kann es zu Stauungen in dem betreffenden Gefässgebiet und zu Austritt von Blut in das Gewebe, zu hämorrhagischer Infiltration kommen. Diese Infiltration pflegt indessen meist nicht so bedeutend zu sein, dass die Erkennung der Leberacini unmöglich würde, dagegen können schon geringere Grade der arteriellen Anämie Atrophie des Lebergewebes zur Folge haben.

Experimentell lassen sich hämorrhagische Infarkte dadurch erhalten (RATTONE), dass man die Leberarterie unterbindet und gleichzeitig Pfortaderäste durch Embolie verschliesst. Das von jeglicher arterieller

Blutzufuhr abgeschnittene Gewebe verfällt der Nekrose.

Blutungen in der Leber können auch durch Veränderung der Gefässwände (Purpura hämorrhagica, Phosphorvergiftung), sowie durch Behinderung des Blutabflusses (Thrombose der Lebervenen) herbeigeführt werden.

Literatur über die normalen Circulationsverhältnisse und über Circulationsstörungen und Blutungen in der Leber.

Charcot, Leçons sur les maladies du foie et des reins, Paris 1882.

Cohnheim, Vorlesungen über allgemeine Pathologie, Leipzig 1882. Cohnheim und Litten, Ueber Circulationsstörungen in der Leber, Virch. Arch. 67. Bd.

Frerichs, Klinik der Leberkrankheiten I, Braunschweig 1858.

Gintrac, Observ. et rech. s. l'oblit. de la veine porte, Journ. méd. de Bordeaux 1856.

Jürgens, Leberhämorrhagieen bei Eklampsie, Berl. klin. Wochenschr. 1886.

Litten, Zur Lehre von der Lebercirrhose (Ueber die Circulationsverhältnisse in der Leber), Münchn, med. Wochenschr. 1890 p. 68.
Nonne, D. Arch. f. klin. Med. XXXVII 1885.

Rattone, Sugli infarti emorragici del fegato, Arch. per le Scienze Med. XII 1888.

Rattone et Mondino, Sur la circulation du sang dans le foie, Arch. ital. de biol. XII 1889. Solowieff, Veränderungen der Leber unter dem Einfluss künstlicher Verstopfung der Pfortader, Virch. Arch. 62. Bd.

Stannius, Ueber krankh. Verschl. gross. Venenstämme d. Körpers 1839.

Tappeiner, Folge der Pfortaderunterbindung, Ludwig's Arbeiten, Jahrgang 1872.

3. Die hämatogenen Infiltrationen und Degenerationen und die Entzündungen der Leber.

§ 224. Die Leber besitzt ein enorm stark entwickeltes und weites Capillarsystem. Ferner steht das Blut, welches ihr von der Pfortader zugeführt wird, unter sehr geringem Drucke; es ist daher auch die Circulation in der Leber eine langsame. Die Folge davon ist, dass Fremdkörper im Blute sich mit besonderer Vorliebe in der Leber ablagern, und zwar sowohl solche, welche ihr von der Arterie, als auch solche, welche ihr von der Pfortader aus zugeführt werden. Eine der häufigsten hieraus entstehenden Leberinfiltrationen ist die Pigmentinfiltration.

Enthält das Blut reichliche Mengen von zerfallenen Blutkörperchen oder von Pigmentkörnern und gelangen dieselben in die Leber, so bleiben sie zunächst zum Theil in den Capillaren des periportalen Bindegewebes (Fig. 277 d) and des peripher gelegenen Pfortadergebietes der Acini (e) liegen. Weiterhin treten sie theilweise aus dem Gefässsystem aus und lagern sich namentlich im periportalen Bindegewebe, zum Theil auch innerhalb der Leberacini selbst ab. Nach v. Recklinghausen, Ponfick, Hoffmann, Langerhans, Popoff, Asch und Anderen werden die Pigmentkörner im periportalen Bindegewebe namentlich von den Bindegewebszellen, innerhalb der Acini von den Kupffer'schen Sternzellen, d. h. ein- und mehrstrahligen Zellen, welche sich theils den Leberzellen, theils den Capillaren innig anschmiegen, aufgenommen. Ist die Menge des circulirenden Pigmentes sehr reichlich, so kann die Ablagerung eine so bedeutende werden, dass das Gewebe durch das Pigment vollkommen verdeckt wird (d), dass man weder die Gallengänge, noch die Leberzellenbalken in der Peripherie der Acini mehr erkennen kann.

Das Pigment, welches durch den Zerfall der rothen Blutkörperchen entsteht, ist bald gelb, bald rothbraun oder braun bis schwarz. Demgemäss erhält auch die infiltrirte Leber eine entsprechende Färbung. Da die Ablagerung, wenn auch nicht ausschliesslich, so doch hauptsächlich im Pfortadergebiet der Acini erfolgt, so erstreckt sich auch

die Pigmentirung wesentlich nur auf letzteres (Fig. 277), so dass es in höchst auffälliger Weise gegenüber dem pigmentlosen oder wenigstens verhältnissmässig pigmentarmen Centrum der Acini hervortritt.

Fig. 277. Pigmentinfiltration der Leber nach Resorption eines Blutextravasates. a Acini. b Peritoneum. c Pfortaderäste. d Infiltrites periportales Bindegewebe. e Innerhalb der Lebercapillaren gelegenes Pigment. f Venulae centrales. In Alkohol gehärtetes, mit Karmin gefärbtes, in Kanadabalsam eingeschlossenes Präparat. Vergr. 20.

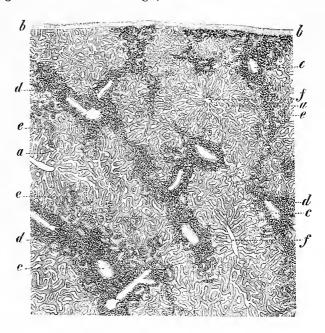

Ist der Zerfall des Blutes längere Zeit über die Norm gesteigert, ein Verhältniss, wie es bei manchen Formen perniciöser Anämie gegeben ist, so kann es auch zu einer Infiltration der Leberzellen mit Pigment kommen und es giebt Fälle, in denen fast sämmtliche Leberzellenbalken in der Nachbarschaft der Gallencapillaren gelbe oder braungelbe oder orangefarbene Pigmentkörner (Fig. 278 a) enthalten, sodass die Leber eine rothbraune, fast rostfarbene Färbung erhält.

Nach Quincke enthalten die Leberzellen ferner auch noch farblose, eisenhaltige Körner, die sich bei der Behandlung mikroskopischer Schnitte mit NH₄S durch die schwarzgrüne Färbung, die sie annehmen,

nachweisen lassen.

Die Ablagerung dieser Substanz in der Leber ist wohl am besten durch die Annahme zu erklären, dass in Folge des gesteigerten Blutzerfalles die Abscheidung des Eisens und der Farbstoffe durch die Leberzellen nicht mehr mit der Zufuhr von Eisen und Pigment Schritt hält. Begünstigt wird eine solche Albagerung wahrscheinlich auch durch eine Herabsetzung der Leberthätigkeit in Folge der vorhandenen Anämie. Bei hochgradiger Anämie tritt



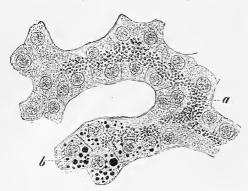

neben der Pigmentablagerung auch eine Verfettung der Leberzellen ein, kenntlich an der Bildung zahlreicher kleinster Fetttröpfchen (Fig. 278 b).

Fig. 278. Infiltration der Leberzellenbalken mit gelben Pigmentkörnern (a) bei perniciöser Anämie. b Fettig degenerirte Zellen. Mit Osmiumsäure und Karmin behandeltes, in Glycerin eingeschlossenes Präparat. Vergr. 250.

Bei Malaria finden sich plasmodien- und pigmenthaltige Zellen nicht nur in den Blutgefässen, sondern es können auch die Kupfferschen und die Leberzellen Pigmentkörner enthalten (Guarneri).

Circuliren im Blute, wie dies bei Leukämie der Fall ist, abnorm reichliche Mengen von farblosen Blutkörperchern so lagern sich auch diese mit Vorliebe in der Leber ab, es bildet sich eine leukämische Infiltration. Die Ablagerung erfolgt ganz genau in derselben Weise, wie bei dem Pigmente und kann eine ganz bedeutende Mächtigkeit erlangen. In Folge dessen schwillt die Leber an, und die Acini erscheinen durchgehends von einander durch eine mehr oder weniger breite Zone eines grauweissen Gewebes getrennt. Zuweilen entstehen neben diesen mehr gleichmässig verbreiteten Infiltrationen noch knotenförmige Zellanhäufungen, innerhalb welcher das Gewebe stärker aufgelockert wird, so dass es den Charakter des lymphadenoiden Gewebes erhält.

Wie blande, so können sich auch schädlich wirkende Fremdkörper in der Leber ablagern, unter denen Mikroparasiten die Hauptrolle spielen, indem ihre Ansiedelungen Nekrose des Lebergewebes und Entzündung verursachen kann.

Literatur über Ablagerung von Pigment, Fett, injicirtem Zinnober etc. in der Leber.

Arnold, Untersuchungen über Staubinhalation, Leipzig 1885.

Arnstein, Virch. Arch 61. Bd.

Asch, Ueber Ablagerung von Fett und Pigment in den Sternzellen der Leber, I.-D. Bonn 1884. Frerichs, Klinik der Leberkrankheiten 1 u. II 1858-1861.

Guarneri, Ricerche sulle alterazioni del fegato nella infezione malaria, Atti della R. Accad. di Roma Anno XIII serie II vol. III, Roma 1887.

Hindenlang, Virch. Arch. 79. Bd.

Hoffmann und Langerhans, Virch. Arch. 48. Bd.

Kupffer, Arch. f. mikrosk, Anat. XII. Litten, D. med. Wochenschr. 1883.

Miura, Virch. Arch. 97. Bd.

Peters, Ueber Siderosis, I.-D. Kiel 1881.

v. Platen, Virch. Arch. 74. Bd.

Ponfick, Virch. Arch. 48. Bd.
Popoff, Virch. Arch. 82. Bd.
Quincke, D. Arch. f. klin. Med. 25., 27. und 33. Bd.
v. Recklinghausen, Virch. Arch. 28. Bd. und Würzburger Verhandl. N. F. II 1878.
v. Recklinghausen und Hoffmann, Centralbl. f. d. med. Wiss. 1867.
Rothe, P., Ueber die Sternzellen der Leber, I.-D. München 1882.
Soyka, Prager med. Wochenschr. 1878.

§ 225. Sowohl Hungerzustände, welche in verhältnissmässig rascher Zeit zum Tode führen, als auch chronische Ernährungsstörungen, die über lange Zeiträume sich erstrecken, können eine weitgehende Atrophie der Leber zur Folge haben. Nach Versuchen von Bidder, Schmidt und Voit kann die Leber bei Hunden und Katzen im Hungerzustande zwei Drittheile ihres Volumens verlieren. Die Volumsabnahme ist wesentlich durch eine Verkleinerung der Leberzellen bedingt.

Bei marantischen Individuen kann, gleichgültig ob der Marasmus ein seniler ist oder ob er durch irgend ein Organleiden bedingt wird, die Leber ebenfalls sehr bedeutend an Masse verlieren, so dass sie bis auf ein Dritttheil ihres ursprünglichen Volumens zusammenschrumpft.

Die Atrophie ist meistens keine ganz gleichmässige, indem die Ränder der Leber in höherem Grade atrophiren als die übrigen Theile. Häufig ist namentlich der vordere Rand des rechten, sowie der Rand des linken Lappens stark geschrumpft. Bei sehr weitgehender Atrophie kann an den letztgenannten Stellen, mitunter auch an anderen Partieen der Leber, z. B. längs des Ligamentum suspensorium, die Drüsensub-

stanz ganz verschwinden.

Die Atrophie beruht lediglich auf einem Schwunde der Leberzellen, welche dabei zunächst kleiner werden (Fig. 280 A) und schliesslich ganz verloren gehen. In Folge dessen werden die Leberzellenbalken und die Acini immer kleiner, und die Pfortaderzüge (Fig. 279 d) rücken einander immer näher. Schwinden die Acini ganz, so bleiben zwischen den einander äusserst nahegerückten Zügen des periportalen Bindegewebes (d) nur noch schmale Züge eines schlaffen Bindegewebes (e), das wesentlich aus collabirten Capillaren entstanden ist, übrig. Die Gallengänge bleiben dabei meist erhalten (f) und scheinen zum Theil sogar vermehrt zu sein. Wenigstens liegen im Schnitt durch das Pfortaderbindegewebe oft ganze Gruppen von Gallengangsquerschnitten (f).

Das atrophische Gewebe ist meist zellarm, doch können sich, na-

mentlich wenn Gallenstauung besteht, Entzündungen einstellen.

An den Rändern bildet der bleibende Bindegewebsrest einen häutigen Anhang, an der Oberfläche präsentirt sich die atrophische Partie wie eine weisse Verdickung der Serosa. Durch den Schwund des rechten Lappens rückt gewissermaassen die Gallenblase unter der Leber hervor und ragt weit über den Rand derselben hinaus.

Wo das Leberparenchym noch erhalten ist, erscheinen auf dem Durchschnitt die Acini klein, wenigstens theilweise, gleichzeitig pflegen sie braun gefärbt zu sein, indem ein Theil der atrophischen Leberzellen

von Pigmentkörnern (Fig. 280 A) durchsetzt ist.

Die eben besprochene Atrophie ist eine über die ganze Leber verbreitete Affection, die ihre Ursache in einer Verringerung der Nahrungszufuhr zu der Leber hat. Sie kommt danach namentlich in höherem Alter vor und wird durch Verengerung der Leberarterien begünstigt. Im Uebrigen kommt Atrophie der Leberzellen in überaus zahlreichen Fällen als Folgezustände localer Leberaffectionen vor. So



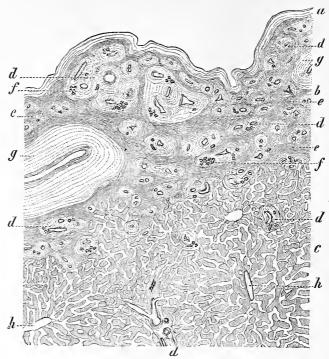

Fig. 279. Schnitt durch die oberflächlichsten Schichten einer hoch gradig atrophischen Leber. a Peritonealüberzug. b Total atrophirtes Lebergewebe. c Drüsenläppchen. d Periportales Bindegewebe mit Gefässen und Gallengängen (f). c Rest des früheren Drüsengewebes, aus Bindegewebe bestehend. g Grosse Venen. h Centralvenen. In Alkohol gehärtetes, mit Karmin gefärbtes, in Kanadabalsam eingeschlossenes Präparat. Vergr. 30.

tritt z. B. ganz constant eine Atrophie der Leberzellen bei lange andauernden Stauungen im Venensystem der Leber (§ 223) ein. Es atrophiren ferner die Leberzellen sehr gewöhnlich in Fällen, in denen das Bindegewebe der Leber hyperplastisch

Fig. 280. Atrophische Leberzelleu. A Einfache Atrophie mit Pigmentablagerungen. B Durch Compression difformirte atrophische Leberzellen. Vergr. 250.

Bindegewebe der Leber hyperplastisch wird (§ 230), also bei indurirender Hepatitis. Auch Druck von aussen oder von innen bringt die Leberzellen zum Schwunde. Letzteres beobachtet man namentlich in der Umgebung von Geschwülsten, die sich im Leberparenchym entwickeln, ebenso auch bei Amyloidleber. Die Leberzellen sind dabei meist difformirt (Fig. 280 B), plattgedrückt oder zu Spindeln ausgezogen oder sonst in irgend einer Weise verunstaltet.

Die atrophischen Leberzellen sind sehr häufig mit braunen und gelben Pigmentkörnern erfüllt, so dass man von einer Pigmentatrophie sprechen kann. Die Entstehung dieses Pigmentes ist wohl weniger auf eine Wiederaufnahme bereits gebildeter und abgeschiedener Galle, als vielmehr auf eine Störung der Gallenbildung zu beziehen. In manchen Fällen mag auch ein verstärkter Zerfall des Blutes die Ursache der Pigmentirung sein (§ 224).

Nach Frenchs beträgt das absolute Lebergewicht bei gesunden Individuen in mittleren Lebensjahren 0,82—2,1 kg. Zum Körpergewicht verhält es sich wie 1:24 bis 1:40.

Nach Beobachtungen von Taruffi, Mattei und Anderen kommt auch eine colloide Degeneration der Leberzellen vor.

Literatur über colloide Entartung und einfache Atrophie des Lebergewebes.

Boy-Teissier, Contrib. à l'étude du foie senile, Revue de méd. VII 1887.

Mattei, Di una nuova alterazione del fegato, Lo Sperimentale 1886.

Taruffi, Degenerazione colloide del fegato, Memorie della R. Accad. delle Scienze del Istituto di Bologna 1880 und 1887.

§ 226. Die Leber eines gesunden Menschen enthält fast constant eine gewisse Menge Fett, das in Form von kleinen und grossen Tropfen in den Leberzellen (Fig. 281 a b c) und in den Sternzellen (v. Platen) liegt. Dieses Fett ist theils der Leber als solches zugeführt und in derselben abgelagert worden, theils ist es an Ort und Stelle aus Eiweiss abgeschieden. Das zugeführte Fett ist entweder Nahrungsfett, oder es ist dasselbe irgendwo im Organismus aus Eiweiss gebildet und von da nach der Leber verbracht worden.

Unter pathologischen Verhältnissen erfährt der Fettgehalt der Leber sehr häufig eine abnorme Vermehrung, welche entweder auf eine Steige-

rung der Production oder der Zufuhr, oder auf eine Verminderung des Verbrauches, oder endlich auf beides zugleich zurückzuführen ist.

Fig. 281. Fetthaltige Leberzellen. b Zelle mit einem grossen, a und c Zellen mit mehreren kleinen Fetttropfen. d Zelle mit zahlreichen kleinen Tröpfehen. e und f Zellen in fettigem Zerfall begriffen. Vergr. 400.



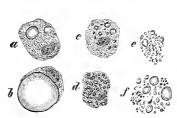

Steigt der Fettgehalt der Leber in Folge von Steigerung der Zufuhr oder von Verminderung der Abfuhr, wird also Fett in der Leber aufgestapelt, so bezeichnet man die Leber als eine Fettleber. Ist die Menge des retinirten Fettes bedeutend, so erscheint die Leber vergrössert, fühlt sich nach dem Erkalten der Leiche auffallend fest an, ist blutarm und zeigt eine gleichmässig opak gelbweisse Färbung. Die einzelnen Acini sind etwas vergrössert.

Ist der Fettgehalt der Leber nur mässig, so beschränkt er sich meist hauptsächlich auf die Peripherie der Acini. In Folge dessen ist nur die letztere gelbweiss, während das Centrum braun oder rothbraun gefärbt ist. Man hat das Bild der fetthaltigen Muscatnussleber. Ist der Fettgehalt noch geringer, so kommt die braunrothe Farbe mehr

und mehr im ganzen Acinus zu Geltung.

Fettreiche Lebern finden sich namentlich bei fettleibigen Individuen, nicht selten indessen auch bei schlecht genährten Lungenkranken. Bei letzteren ist die Ursache der Fettanhäufung theils in einer Steigerung der Fettbildung aus Eiweiss, theils in einer mangelhaften Verbrennung des Fettes zu suchen.

Das Fett der Fettlebern bildet meist grosse Tropfen, welche die

Leberzellen ganz ausfüllen (Fig. 281 b), doch ist zu bemerken, dass es im Beginn der Ablagerung in kleinen Tröpfchen (a) auftritt, und dass auch bei der Resorption von Fett die grossen Tropfen in kleine Tröpfchen zerfallen.

Bildet sich in der Leber eine abnorm reichliche Menge von Fett durch eine Verstärkung des Eiweisszerfalles und wird dabei das verbrauchte Eiweiss in ungenügendem Maasse wieder ersetzt, so trägt der ganze Vorgang einen evident degenerativen Charakter und wird als fettige Degeneration bezeichnet. Ist dieselbe nur mässig stark entwickelt, so sind die Leberzellen von Fetttröpfchen mehr oder weniger dicht durchsetzt (Fig. 281 d), dabei aber noch wohlerhalten. Bei hochgradiger Entartung können die Zellen vollkommen zerfallen (ef).

Eine uncomplicirte fettige Degeneration der Leberzellen, bei welcher der Process von Anfang an durch Bildung kleinster Fetttröpfchen charakterisirt ist, beobachtet man namentlich bei hochgradigen Anämieen, z. B. bei der perniciösen Anämie, hier meist mit Pigmentablagerung combinirt

(§ 224, Fig. 278).

Oft wird die fettige Degeneration durch die trübe Schwellung eingeleitet, bei welcher die Leberzellen anschwellen und undurchsichtig, trübe (Fig. 282) werden, so dass auch die Leber ein trübes, mattgraues oder graugelbes Aussehen erhält. Zuweilen erscheint sie wie gekocht. Die Degeneration kommt bei zahlreichen Infectionskrankheiten, wie z. B. bei Typhus abdominalis, Typhus recurrens, Variola, Scarlatina, Septikämie, Erysipel, gelbem Fieber, sowie bei verschiedenen Intoxicationen, so z. B. bei Vergiftung durch Antimon, Schwefeläther, Arsenik etc. vor. Führt die trübe Schwellung nicht zu einer vollständigen Desorganisation



des Protoplasmas, so kann sie sich wieder zurückbilden. Häufig schliesst sich indessen eine fettige Degeneration an, die zum Untergang der betreffenden Zellen führt, so namentlich bei Phosphor- und Arsenikvergiftung, sowie bei einigen Infectionen (vergl. § 227).



Fig. 282. Körnige Trübung der Leberzellen. Von der Leber eines an Septikämie verstorbenen Mannes abgeschabte und in Kochsalzlösung vertheilte Zellen. Vergr. 350.

Hydropische Schwellungen, vacuoläre Degeneration Zellnekrosen mit Verlust des Kerns kommen sowohl bei Intoxicationen als auch bei Infectionen vor, so namentlich bei Infectionen mit Eiterkokken, sowie bei Phosphor- und Arsenikvergiftung, bei denen sie sich zu dem Verfettungsprocesse hinzugesellen. Nach Straus, Roux, Hanot, GILBERT, DOYEN und Anderen kommen in der Leber an Cholera Verstorbener grauliche und schmutzig gelbe Herde vor, innerhalb welcher die Zellen sich nicht mehr färben lassen und gequollen sind. Pocken kann das Lebergewebe in kleinsten Herden nekrotisiren (Weigert, Bowen) und danach zum Sitz einer entzündlichen Infiltration Bei Typhus abdominalis kommen neben den diffusen Degenerationen auch kleine nekrotische Herde, sowie perivasculäre kleinzellige Infiltrationen und Lymphfollikeln ähnliche, umschriebene Zellwucherungen vor, und es lassen sich in diesen Herden (GAFFKY, FRAENKEL, E. SIMMONDS, CYGNAEUS) Bacillen nachweisen. Zelldegeneration, Zellnekrose und Entzündungen (Nauwerck) lassen sich ferner auch in Fällen jener fieberhaften Gelbsucht, welche als Weil sche Krankheit bezeichnet wird, nachweisen. Es kommt also bei verschiedenen Infectionskrankheiten sowohl zu toxischer Degeneration als auch zu specifischer Hepatitis.

Literatur über Leberveränderungen bei Infectionskrankheiten.

Bowen, Ueber das Vorkommen pockenähnlicher Gebilde in inneren Organen, Vierteljahrssehr. f. Derm. XIV 1887.

Chédevergne, De la fièvre typhoïde, Thèse de Paris 1864.

Cornil et Ranvier, Man. d'histol. pathol., Paris 1884.

Cygnaeus, Studien über den Typhusbacillus, Beitr. z. path. Anat. v. Ziegler VII 1890. Fränkel, E. und Simmonds, Untersuchungen über die Aetiologie des Abdominaltyphus, Zeitschr. f. Hyg. II 1887.

Gaffky, Typhus, Mittheil. a. d. kais. Gesundheitsamte II.

Hoffmann, Untersuchungen über die path. Veränderungen beim Abdominaltyphus, Leipzig 1869. Mazzotti, Osservazioni eliniche ed anatomiche intorno all' itterizia infettiva (Malattia del Weil), Bologna 1889.

Nauwerck, Zur Kenntniss der fieberhaften Gelbsucht, Münchn. med. Wochenschr. 1888.

Siredey, Contribution à l'étude des altérations du foie dans les maladies infectieuses, Revue de méd. VI 1886.

Straus, La Sem. méd. 1886.

Tschudanowsky, Zur pathol. Histol. der Leber bei Cholera, Berl. klin. Wochenschr. 1872. Wagner, Zur pathol. Anatomie der Leber bei Abdominaltyphus, Arch. d. Heilk. I 1860 und

Weigert, Berl klin. Wochenschr. 1874, und Beiträge zur Lehre von den Pocken, 1874 u. 1875.

Literatur über Leberveränderungen bei Phosphorund Arsenikvergiftung.

Aufrecht, Die diffuse Leberentzündung nach Phosphorvergiftung, Dtsch. Arch. f. klin. Med. 23. Bd. 1879.

Cornil und Brault, Phosphorvergiftung, Journ. de l'anat. et de la physiol. XVIII, l'aris 1882. Dinkler, Ueber Bindegewebs- und Gallengangsneubildung in der Leber bei chronischer Phosphorvergiftung und bei acuter Leberatrophie, I.-D. Halle a. S. 1887.

Fränkel, Phosphorvergiftung, Berl. klin. Wochenschr. 1878 Nr. 19.

Gianturco und Stampacchia, Unters. über die Alterationen des Leberparenchyms bei Arsenikvergiftung, Centralbl. f. allg. Pathol. I 1890 p. 103.

Krönig, Die Genese der chronischen interstitiellen Phosphorhepatitis, Virch. Arch. 110. Bd.

Leyden und Munk, Die acute Phosphorvergiftung, Berlin 1865.

Saikowsky, Die Fettmetamorphose der Organe nach innerem Gebrauch von Phosphor, Antimon und Arsenik, Virch. Arch. 34. Bd. Stolnikow, Vorgänge in den Leberzellen, insbesondere bei Phosphorvergiftung, Arch. f. Anat.

und Phys. Supplementb. 1887. Wegner, Der Einfluss des Phosphors auf den Organismus, Virch. Arch. 55. Bd. 1872.

Weyl, Arch. d. Heilk. XIX.

Ziegler und Obolonsky, Experimentelle Untersuchungen über die Wirkung des Arseniks u. des Phosphors auf die Leber und die Nieren, Beitr. z. path. Anat. v. Ziegler u. Nauwerck 11 1888.

§ 227. Bei jenen Zuständen, welche man als acute gelbe Leberatrophie bezeichnet, wird die Leber binnen wenigen Tagen oder binnen wenigen Wochen ganz erheblich, oft um die Hälfte kleiner. Sie ist dann meist äusserst schlaff und weich, stellenweise gibt sie oft fast das Gefühl der Fluctuation. In anderen Fällen ist sie derber, fester. Die Oberfläche ist bald glatt, bald gerunzelt.

Auf dem Durchschnitt ist das Parenchym meist ockergelb gefärbt,

die Zeichnung der Acini undeutlich, verwischt. Zuweilen finden sich neben gelben auch hellroth bis dunkelroth gefärbte (rothe Atrophie)

Partieen.

Die Acini selbst sind entweder durchgehends gleich gefärbt oder lassen verschieden gefärbte Zonen erkennen, wobei die Peripherie meist grau oder graugelb und etwas durchscheinend ist, während die mittleren und centralen Theile ockergelb sind. Mitunter zeichnen sich die centralen Theile der Läppchen durch eine stärkere Röthung aus.

Die Verschiedenheiten in Grösse, Consistenz und Farbe des Leber-

parenchyms sind theils durch den Zustand der Leberzellen, theils durch

den Blutgehalt der Gefässe bedingt.

Was zunächst die Leberzellen betrifft, so beobachtet man an ihnen die verschiedensten Stadien der Degeneration von der hydropischen Schwellung und körnigen Trübung bis zum vollkommenen fettig-albuminösen Zerfall. Gleichzeitig lockert sich der Zusammenhang der einzelnen Leberzellen untereinander. In den ockergelben Partieen sind normale Leberzellen nur noch spärlich vorhanden. Die am besten erhaltenen Zellen sind meist getrübt und enthalten Körnchen und Tröpfchen, die stärker veränderten sind von kleineren und grösseren Fetttröpfchen ganz durchsetzt, manche gleichzeitig in Zerfall (Fig. 281 e f) und Auflösung begriffen. In den graugelb durchscheinenden Partieen ist die Zahl der erhaltenen Leberzellen nur noch sehr gering. Die meisten sind zerfallen, so dass nur noch regellos vertheilte Haufen von farblosen Albumin-Körnern, gelben Pigmentkönern und von kleineren und grösseren Fetttröpfchen zu sehen sind. An manchen Stellen sind die Detritusmassen bereits aufgelöst und durch die Lymphgefässe abgeführt, so dass die Räume zwischen den Capillaren grösstentheils nur mit Flüssigkeit gefüllt sind.

Die Füllung der Blutgefässe ist sehr verschieden, und es hängt wesentlich von ihr ab, ob das Parenchym neben der gelben oder graugelben Farbe des zerfallenden Lebergewebes noch einen rothen Ton beigemischt erhält. Die rothe Atrophie ist nur eine durch verhältnissmässig reichen Blutgehalt ausgezeichnete gelbe Atrophie. Selbstverständlich kommt die rothe Blutfarbe hauptsächlich dann zur Geltung, wenn der fettige Detritus bereits resorbirt ist. Im Gewebe liegende Pigmentkörner geben dem Ganzen ein rostfarbenes oder bräunliches Colorit.

In späteren Stadien des Processes findet sich im Pfortaderbindegewebe eine geringfügige Anhäufung lymphatischer Rundzellen, während bei frischen Affectionen diese kleinzellige Infiltration fehlt. Ferner findet man in vorgeschrittenen Fällen nebst Fett auch Leucin und Tyrosin. Die Epithelien der kleinen Gallengänge nehmen ebenfalls an der Ver-

fettung Theil.

Die Actiologie der acuten gelben Leberatrophie ist keine einheitliche. In einzelnen Fällen ist sie eine Folgeerscheinung bekannter Infectionskrankheiten, namentlich septischer Wundinfectionen. In anderen Fällen ist ihre Ursache unbekannt, und sie tritt scheinbar als ein für sich bestehendes eigenartiges Leiden auf. Wahrscheinlich handelt es sich auch in diesen letztgenannten Fällen um eine mit Intoxication verbundene Infectionskrankheit, welche durch Mikro-

organismen hervorgerufen wird.

Neben mikroparasitären Infectionen können auch Vergiftungen mit chemisch wirksamen Substanzen, namentlich mit Phosphor und Arsenik, sehr hochgradige, der besprochenen gelben Leberatrophie sehr ähnliche Degenerationsprocesse hervorrufen. Schon wenige Tage nach Eintritt einer Phosphorintoxication kann ein grosser Theil der Leberzellen fettig degenerirt sein, und die ersten Veränderungen treten schon nach 6-12-24 Stunden ein, und zwar zunächst im peripheren Theil der Acini. Zuerst werden die Zellen trübe und quellen auf; dann sieht man Fetttröpfchen auftreten, die nicht selten zu grösseren Tropfen zusammenfliessen, namentlich dann, wenn die Zelle zerfällt.

Das Parenchym der in fettiger Degeneration befindlichen Phosphorleber ist gelb oder graugelb gefärbt und fettig und teigig anzufühlen. In den ersten Tagen der Vergiftung, bevor ein völliger Zerfall eines Theils der Leberzellen und eine Resorption der Zerfallsproducte sich eingestellt haben, ist sie vergrössert. Häufig bilden sich kleine Extravasate. Treten die Blutungen nur innerhalb des Pfortadergebietes auf, so entstehen eigenthümlich rosettenartige, rothe Zeichnungen. Zuweilen ist die Leber etwas icterisch gefärbt. Bei weit vorgeschrittenem Zerfall des Lebergewebes sistirt die Bildung von Galle mehr oder weniger. In späteren Stadien des Processes treten, wie bei der gewöhnlichen

gelben Atrophie, Leucin und Tyrosin auf.

Bei vorgeschrittener infectiöser oder toxischer Degeneration enthält das Gewebe da und dort Nester und zu Balken und Schläuchen geordnete Züge von grossen epithelialen Zellen. Sie werden für Drüsenzellen gehalten, von denen bei allfälliger Heilung die Regeneration ausgeht, und sollen nach den Einen Abkömmlinge von Gallengangsepithelien, nach Anderen dagegen Reste von Leberzellenbalken sein. Soweit sich dies aus histologischen Präparaten erkennen lässt, können diese Zellzüge sowohl Gallengängen als erhalten gebliebenen Leberzellen entsprechen, welche durch Wucherung neues Lebergewebe bilden. Früher oder später stellen sich auch Wucherungsvorgänge am Blutgefässbindegewebsapparat ein, und es können dieselben sich auch schon zu einer Zeit vorfinden, in welcher das Drüsengewebe lediglich degenerative Veränderungen erfährt.

Literatur über acute gelbe Leberatrophie.

Affanasiew, Ueber anat. Veränderungen der Leber während verschiedener Thätigkeitszustände, Pflüger's Arch. f. Physiol. XXX.

Eppinger, Prager Vierteljahrsschr. 125. Bd. 1875.

Frerichs, Klinik der Leberkrankh. II.

van Haren-Norman, Ein Fall von acuter Leberatrophie, Virch. Arch. 91. Bd.

Hirschberg, Drei Fälle acuter gelber Leberatrophie, I.-D. Dorpat 1886.

Hlava, J., Prager med. Wochenschr. 1882.

Klebs, Handb. d. pathol. Anatomie 1. Bd.

Lewitzki und Brodowski, Acute gelbe Leberatrophie, Virch. Arch. 70. Bd.

Thierfelder, A., Atlas der pathol. Histologie, 3. Lieferung 1874.

Thierfelder, Th., Handb. der spec. Pathologie von v. Ziemssen VIII. Bd.

Waldeyer, Virch. Arch. 43. Bd.

Winiwarter, Wien, med. Jahrb. 1872.

Zenker, Dtsch. Arch. f. klin. Med. X 1872.

Zunder, Virch. Arch. 59. Bd.

§ 228. Die Amyloidentartung der Leber hat ihren Sitz vornehmlich an dem intraacinösen Blutgefässsystem (Fig. 283). Im ersten Beginne treten an den Capillaren hyaline Verdickungen auf, die sich wie Auflagerungen auf dem Endothelrohr präsentiren. Nimmt die Masse des Amyloids zu, so erscheinen die Capillaren von glasigen Schollen vollkommen eingescheidet (vergl. den allgem. Theil, § 49, Fig. 40).

Die Leberzellen verhalten sich bei dem ganzen Vorgange passiv, jedenfalls geht nur sehr selten die Amyloidentartung auch auf sie über. Im Beginne der Erkrankung sind sie unverändert; bei Zunahme der Menge des Amyloids werden sie comprimirt und gerathen sehr häufig in Atrophie. Bei sehr weit vorgeschrittener Amyloidentartung gehen sie stellenweise ganz zu Grunde, möglicher Weise wird alsdann ebenfalls Amyloid in ihnen abgelagert. Wo sie noch erhalten sind, schliessen sie sehr häufig Fett theils in grossen, theils in kleinen Tropfen ein.

Abgesehen von den intraacinösen Capillaren bildet sich Amyloid

auch in den Gefässwänden des interacinösen Bindegewebes (c).

Die Amyloidentartung tritt meist über die ganze Leber verbreitet auf. Wo sie in erheblicher Menge vorhanden ist, gewinnt das Leberparenchym eine hellgraubraune oder hellgraue Farbe und eine durchscheinende, gekochtem Speck ähnliche Beschaffenheit. Nicht selten finden sich diese durchscheinenden Flecken hauptsächlich



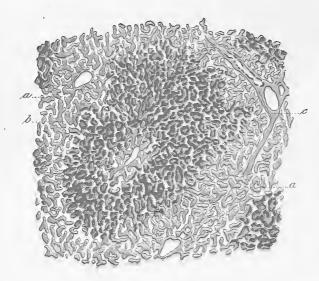

in den mittleren Zonen der Acini (Fig. 283), während das Gebiet der Venulae centrales, sowie die

Portalzonen verhältnissmässig frei bleiben. In anderen Fällen ist eine besondere Gruppirung der amyloiden Herde nicht wahrnehmbar.

Fig. 283. Mit Jodlösung behandelter Schnitt aus einer amyloid entarteten Leber. a Normales, b amyloid entartetes Lebergewebe. c GLISSON'sche Kapsel. Vergr. 35.

Das amyloidfreie Lebergewebe kann verschieden aussehen. Sind die Leberzellen fettfrei, so pflegt dasselbe eine bräunliche oder röthlichbraune Farbe zu zeigen. Fettgehalt gibt ihm ein gelbweisses Aussehen.

Stärkere Amyloidentartung der Leber ist immer auch mit einer erheblichen Vergrösserung derselben verbunden. Die Ränder der Leber sind dabei verdickt und abgerundet, die Oberfläche glatt, die Serosa nicht verdickt. Gleichzeitig wird das Gewebe fester und resistenter. Der Blutgehalt ist schwankend, meist jedoch gering, wenigstens innerhalb der amyloid entarteten Theile.

Die über die ganze Leber ausgebreitete Amyloidentartung findet sich namentlich bei kachektischen Zuständen, wie sie durch Tuberculose, chronische Eiterungen, Syphilis etc. hervorgerufen werden. Meist sind gleichzeitig auch andere Organe, namentlich die Milz, der Darm und

die Nieren amyloid degenerirt.

Nicht selten ist die Leber gleichzeitig noch in anderer Weise erkrankt. So enthält sie z. B. bei bestehender Tuberculose oft Tuberkel, bei Syphilis ist sie Sitz einer Hyperplasie des periportalen Bindegewebes.

Mitunter enthält sie auch gummöse Herde.

Weit seltener als die gleichmässig über die ganze Leber verbreitete ist die local beschränkte Amyloidentartung, doch kommt sie ab und zu vor und kann nur einzelne Gefässe betreffen. Ferner sind Fälle beobachtet, in denen die Amyloidsubstanz circumscripte Knoten bildete.

Literatur über Amyloidentartung der Leber.

Birch-Hirschfeld, Ueber das Verhalten der Leberzellen bei Amyloidleber, Beitr. z. path. Anat., Festschr. f. E. Wagner, Leipzig 1887.

Böttcher, Virch. Arch. 72. Bd. Cornil, Arch. de physiol. normal. et pathol. Il 1875. Heschl, Sitzungsber. d. K. K. Akad. d. Wiss. III Abth. LXXIV 1876. Schütte, Die amyl. Degeneration der Leber, I.-D. Bonn 1877. Wagner, E., Arch. d. Heilk. II. Bd.

 \S 229. Bei den degenerativen Veränderungen, welche in \S 226 und \S 227 beschrieben worden sind, findet man nicht selten mehr oder minder ausgebreitete zellige Infiltrationen, sowie Exsudationen, und man kann daraus Veranlassung nehmen, die betreffenden Parench ymdegenerationen den entzündlichen Erkrankungen zuzuzählen und als **Hepatitis parenchymatosa** zu bezeichnen. Es gilt dies namentlich für alle jene Fälle, in denen es zum Untergang und zum Zerfall von Drüsenparenchym kommt, indem hierbei entzündliche Exsudationen sowie Gewebswucherungen bei hinlänglicher Dauer des Processes wohl niemals ganz ausbleiben.

Bei den in Nachstehendem zu beschreibenden Entzündungen bei der eiterigen und der proliferirenden Hepatitis treten die entzündlichen Exsudationen sowie die Wucherung des Blutgefäss-Bindegewebsapparates stärker in den Vordergrund, und man pflegt danach diese Processe der parenchymatösen Hepatitis als interstitielle Hepatitisformen gegeu-

überzustellen.

Eine eiterige Entzündung der Leber, eine Hepatitis suppurativa, entsteht dann, wenn Eiterung erregende Bakterien entweder aus der Aussenwelt oder aus einem anderen Gewebe des Organismus in die

Leber gelangen.

Spaltpilze können zunächst direct von aussen durch eine die Bauchdecken perforirende Wunde in die Leber gerathen. Des Weiteren kann auch eine eiterige Entzündung irgend eines der benachbarten Organe und Gewebe auf das Lebergewebe übergreifen, wobei es sich um ein Fortschreiten des Entzündungsprocesses per contiguitatem, zum Theil auch auf den Bahnen der Lymphgefässe handelt.

Häufiger als durch diese beiden Processe entstehen Lebereiterungen durch Spaltpilze, welche durch den Blutstrom der Leber zugetragen werden, und zwar entweder durch die Pfortader oder aber durch die Leberarterie. Nur ausnahmsweise und nur unter besonderen Umständen wird dagegen ein Infectionsstoff von der Vena cava aus durch die Lebervenen in die Leber gelangen. Bei Neugeborenen kann endlich auch durch die Nabelvenen der Entzündungserreger der Leber zugeführt werden.

Am häufigsten erfolgt eine Infection der Leber auf den genannten Wegen dann, wenn innerhalb des Körpers, z.B. im Darm, oder in äusseren Wunden bereits eine Colonisation von Pilzen stattgefunden hat. Es handelt sich also um metastatische Entzündungen. Stellen sich dieselben im Anschluss an Infection von Wunden der äusseren Theile ein, so passirt das Gift, ehe es in die Leber gelangt, die Lunge

und kann dort ebenfalls zu Eiterungen führen.

Lebereiterungen, bei denen nicht an irgend einer Stelle des Körpers der Ausgang des Processes nachgewiesen werden kann, bei welchen also die Leberaffection scheinbar primär auftritt, sind in gemässigten Zonen selten. In den Tropen dagegen, wo Leberabscesse gerade besonders häufig vorkommen, setzt der Entzündungserreger nicht selten nur in der Leber bleibende Veränderungen. In anderen häufigen Fällen schliesst sich die Lebererkrankung an Dysenterie an. Kartulis ist

der Meinung, dass vom Darm aus eindringende Amöben die Infection der Leber vermitteln.

Sind Zooglöen bildende Kokken der Pyämie auf dem Blutwege in die Leber gelangt, so siedeln sie sich zunächst innerhalb der Capillaren (Fig. 284 und Fig. 285 c), eventuell auch innerhalb kleiner Venen an, so dass sich zunächst Kolonieen bilden, welche die Lumina mehr oder



weniger ausfüllen und ausdehnen. Anfänglich erscheint das angrenzende Lebergewebe noch unverändert. Nach einer gewissen Zeit dagegen werden die Leberzellen trübe, quellen auf, verlieren ihren Kern und zerfallen alsdann in grosse und kleine Bruchstücke (Fig. 284).

Fig. 284. Kokkenansiedelung innerhalb einer Lebercapillare Zoogloeaballen bildend. In Alkohol gehärtetes, mit Bismarckbraun gefärbtes, in Kanadabalsam eingeschlossenes Präparat. Vergr. 350.

Im weiteren Verlaufe breitet sich die Pilzkolonie mehr und mehr innerhalb des Gefässsystemes aus, und gleichzeitig treten neue Kolonieen auf, so dass nach kurzer Zeit ein grosser Theil der Capillaren (Fig. 285 c) der befallenen Acini, häufig auch die Venulae centrales (c_1) mit Pilzkolonieen gefüllt werden, während zugleich auch die Gewebs-

nekrose (b) an Ausdehnung gewinnt.

Im Anschluss an diese Veränderungen stellt sich nunmehr eine intensive Entzündung ein, welche sowohl von den Gefässen der angrenzenden Pfortadergebiete (d), als auch von den Venen (e) ausgeht und sich durch eine starke, kleinzellige Infiltration zu erkennen giebt. Dies ist der erste Schritt zur Abscessbildung. Im weiteren Verlaufe wird die zellige und flüssige Exsudation immer massenhafter. Gleichzeitig zerfällt das nekrotisch gewordene Gewebe und verflüssigt sich. Aus der eiterigen Infiltration bildet sich ein Leberabscess.

Dies ist in Kürze der Gang des Processes, doch kann er selbstverständlich zahlreiche Modificationen erleiden, namentlich dann, wenn die Entzündung von Leberwunden oder von den Gallengängen ausgeht.

Mit dem Eintritt der Nekrose erleidet das Gewebe der Acini eine graue oder graugelbe Verfärbung. Wo sich die Eiterung vorbereitet, treten gelbe oder gelbweisse Zeichnungen auf, welche stetig zunehmen. Weiterhin stellt sich im Gebiete der Infiltration eine Verflüssigung ein. Schliesslich liegen im Gewebe Herde von flüssigem, theils reinem, theils mit nekrotischen, missfarbigen Gewebsfetzen vermischtem Eiter, in dessen Umgebung das Gewebe verfärbt, eiterig infiltrirt und in Zerfall begriffen ist.

Die Eiterung kann sowohl solitär, als multipel auftreten. Das nicht von der Eiterung betroffene Leberparenchym zeigt bald starke, bald nur geringe Trübung und Schwellung. Zuweilen finden sich Hämorrhagieen, welche bei eintretender Fäulniss eine schiefergraue Färbung

erhalten.

Bei Eiterungen, die nach Einwirkung von Traumen entstehen, tragen selbstverständlich auch die Herde die Spuren der stattgehabten Verletzung. Bei Gallengangsabscessen pflegt der Eiter mit Gallenconcrementen untermischt zu sein, und die kleinsten Herde liegen in der Umgebung von Gallengängen. Nach Beobachtungen von Geigel scheint

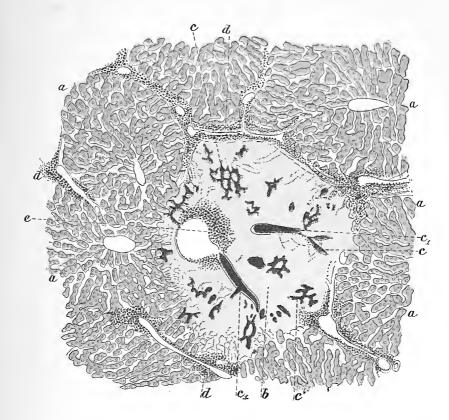

Fig. 285. Metastatische Mikrokokkenansiedelung in der Leber. a Normale Leberläppchen. b Nekrotisches Leberläppchen. c Mit Mikrokokken gefüllte Capillaren und (c_1) Venen. b Periportale kleinzellige Infiltration. c Anhäufung kleiner Rundzellen theils innerhalb, theils ausserhalb einer Vene, in welche eine mit Mikrokokken gefüllte Venula centralis (c_1) einmündet. Nach der Gramschen Methode mit Gentianaviolett und Vesuvin gefärbtes, in Kanadabalsam eingeschlossenes Präparat. Vergr. 40.

auch eine Infection des Pfortaderblutes von entzündeten Gallengängen aus, die ihr venöses Blut an die Pfortader abgeben, vorzukommen, wonach Abscesse in dem Verzweigungsgebiet der Pfortader auftreten können. Liegt ein Abscess dicht unter der Serosa, so ist auch diese der Sitz einer mehr oder weniger intensiven Entzündung.

Umfangreiche Abscesse können einen ganzen Lappen einnehmen. Kleine Abscesse können untereinander zu grösseren verschmelzen.

In sehr vielen Fällen führen die Leberabscesse oder die Primärerkrankung, die ihre Bildung veranlasst hatte, zum Tode. Ist letzteres nicht der Fall, so werden die Abscesse von Granulationsgewebe umhüllt und gegen die Umgebung durch eine Membran abgegrenzt. Kleine Abscesse können durch Resorption des Eiters vollkommen verschwinden, so dass an ihrer Stelle nur eine Narbe bleibt, welche je nach der Grösse der Abscesse bald kleiner, bald grösser ausfällt. Umfangreichere Abscesse können durch Resorption und Eindickung des Eiters ganz erheblich sich verkleinern und schrumpfen. Die eingedickte Masse wird stets von dichtem Bindegewebe umschlossen und kann verkalken.

Häufig erfolgt Durchbruch des Abscesses in die Nachbarschaft. Am günstigsten ist es im letzteren Falle, wenn der Abscess, nach Verlöthung der Leber mit der Bauchwand oder dem Zwerchfell und der Lunge oder mit dem Darm, nach aussen oder in den Darm oder in einen angrenzenden Lungenbronchus durchbricht. Weit schlimmer ist ein Durchbruch in die Pleura oder den Herzbeutel oder in das Peritoneum. es in letzteren Fällen zu allgemeiner Entzündung der genannten serösen Häute kommt oder nur zu localer, darüber entscheiden die in Folge der Anwesenheit des Abscesses gebildeten Adhäsionen der Leber mit der Nachbarschaft.

Literatur über eiterige Hepatitis.

Ackermann, Virch. Arch. 45. Bd.

Altschul, Leberabscess, Prayer med. Wochenschr. 1885.

Bamberger, Handb. der spec. Pathol. v. Virchow 1864.

Birch-Hirschfeld, Arch. d. Heilk. XIV.

Bückling, 36 Fälle von Leberabseess, I.-D. Berlin 1868. Frerichs, Klinik der Leberkrankh. II, Braunschweig 1861.

Geigel, Ueber Hepatitis suppurativa und ihr Verhältniss zur Cholelithiasis, Zeitschr. f. klin. Med. XVI 1889.

Heinemann, Virch. Arch. 58. Bd.

Hirsch, Handb. d. histor.-geograph. Pathol. II.

Kartulis, Ueber tropische Leberabseesse und ihr Verhältniss zur Dysenterie, Virch. Arch. 118. Bd. 1889.

Kelsch et Kiener, Abscès dysentériques, Arch. de phys. IV 1884.

Lebert, Dtsch. Arch. f. klin. Med. VI.

Rouis, Rech. sur les suppurat. endém. du foie, Paris 1860.

Thierfelder, A., Atlas d. pathol. Histol Taf. XV.

Thierfelder, Th, v. Ziemssen's Handb. VII.

Traube, Gcs. Abhandl. II. Virchow, sein Arch. 4. Bd.

§ 230. Die diffuse, chronische, indurirende Hepatitis ist am häufigsten ein hämatogener Process, kann indessen auch im Anschluss an Veränderungen der Gallenwege entstehen und wird dann als biliare Hepatitis (vergl. § 240) bezeichnet. Was im Einzelfalle die Erkrankung veranlasst, darüber wissen wir bei der hämatogenen Form wenig Sicheres zu sagen. Möglich ist, dass namentlich vom Darm aus resorbirte Substanzen die Ursache des Processes sind. Von zahlreichen Autoren wird dem Alkohol unter den ätiologischen Momenten eine Hauptrolle zuertheilt. Wahrscheinlich können indessen sehr verschiedene Substanzen, welche theils mit der Nahrung aufgenommen werden, theils Producte abnormer Zersetzungen im Darm, theils vielleicht auch Producte eines abnormen Stoffwechsels sind, die entsprechenden Veränderungen verursachen, und es dürften in manchen Fällen auch infectiöse Processe und die damit zusammenhängende Production toxischer Substanzen die Ursache der Affection bilden. In manchen Fällen handelt es sich um Folgen syphilitischer Infectionen.

Die chronische Hepatitis ist anatomisch wesentlich durch viererlei Veränderungen gekennzeichnet, nämlich durch eine kleinzellige Infiltration des Gewebes, die meist im periportalen Bindegewebe (Fig. 286 b und Fig 287 e) am stärksten ausgesprochen ist, zweitens durch eine Neubildung von Bindegewebe an der Peripherie (Fig. 287 b und Fig. 290 b), häufig auch im Innern der Acini (Fig. 288 df und Fig. 289 ab), drittens durch eine Atrophie des Lebergewebes (Fig. 287 a₁), viertens durch Wucherung der Gallengänge (Fig. 287 d). In einem Theil der Fälle kommt es auch zu einer Wucherung des Lebergewebes. Nach den vorliegenden anatomischen und experimentellen Untersuchungen kann eine Degeneration des Epithels den Ausgangspunkt des Processes bilden (Phosphorvergiftung, Gallenstauung, anämische Nekrose nach Gefässobliteration und Verstopfung), allein es liegen zur Zeit keine Gründe vor, anzunehmen, dass dies bei allen chronischen Hepatitisformen der Fall ist. Das Vorkommen interstitieller Leberentzündung ohne erhebliche Epitheldegenerationen (Fig. 286), das Auftreten ausgedehnter Bindegewebswucherungen (Fig. 288) bei geringfügiger Entzündung und bei Abwesenheit der Wucherung voraufgehender degenerativer

Processe am Epithel machen es im Gegentheil im höchsten Grade wahrscheinlich, dass der Process in verschiedener Weise beginnen kann, und dass für die Verschiedenheit des Beginnes wesentlich die Aetiologie maassgebend ist.

Fig. 386. Hepatitis interstitialis recens. a Normales Lebergewebe. b Zellig infiltrirtes periportales Bindegewebe. In MÜLLER'scher Flüssigkeit und Alkohol gehärtetes, mit Hämatoxylin gefärbtes, in Kanadabalsam eingeschlossenes Präparat. Vergr. 80.



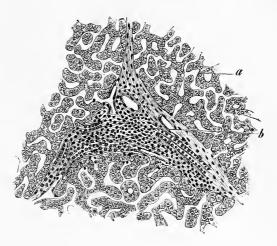

Es ist danach die Bezeichnung chronische Hepatitiskein Sammelbegriff, der ätiologisch verschiedene Affectionen unter sich vereinigt, doch erscheint derselbe insofern geeignet, die hierher gehörenden Affectionen zusammenzufassen, als im Verlaufe des Processes entzündliche Veränderungen, kenntlich an einer kleinzelligen Infiltration des Gewebes, wohl niemals ganz fehlen und auch zur Zeit der Untersuchung fast immer in mehr oder minder grosser Verbreitung vorhanden sind.

In weiter vorgeschrittenen Stadien tritt ausnahmslos die Vermehrung

In weiter vorgeschrittenen Stadien tritt ausnahmslos die Vermehrung des Bindegewebes der Leber (Fig. 287 b) in den Vordergrund der Erscheinungen, und die Art seiner Verbreitung gibt dem betreffenden Fall sein charakteristisches Gepräge.

In manchen Fällen ist die Bindegewebsneubildung wesentlich auf das Gebiet des periportalen Bindegewebes beschränkt (Fig. 287 b und Fig. 290 b) und ist durch eine Wucherung des letzteren, sowie der Gefässe entstanden.

Gewöhnlich greift indessen die Bindegewebsneubildung in mehr oder minder grosser Ausdehnung auf das Gebiet der Leberläppchen selbst über und schiebt sich hier in erster Linie innerhalb der Capillarbahnen (Fig. $288\,b$) vor. Demgemäss erscheinen innerhalb der Capillaren grosse, feingekörnte Fibroblasten (d) mit grossen ovalen, bläschenförmigen Kernen, welche sich in verschiedener Weise untereinander verbinden und weiterhin faseriges Bindegewebe (f) bilden. Nach einiger Zeit treten auch neue Blutgefässe (g) auf, welche in die Peripherie der Acini hineinwachsen und wahrscheinlich aus Sprossen der Capillaren des Leberbindegewebes entstanden sind.

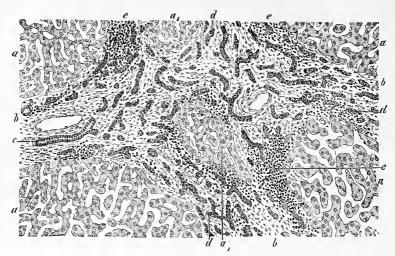

Fig. 287. Bin degewebshyperplasie und Gallengangswucherungen bei Hepatitis chronica. α α_1 Leberläppchen. b Hypertrophisches Bindegewebe. c Alte Gallengänge. d Neugebildete Gallengänge. e Kleinzellige Herde. In Alkohol gehärtetes, mit Hämatoxylin gefärbtes, in Kanadabalsam eingeschlossenes Präparat. Vergr. 60.

Das Lebergewebe kann sich im Gebiete der Bindegewebsneubildung unter Umständen auffallend lange erhalten (Fig. 288 a), geht indessen häufiger zu einem grossen Theil durch atrophische Schrumpfung und fettige Degeneration zu Grunde. Mitunter eilt der Zerfall des Lebergewebes der Bindegewebsneubildung auch voraus und ist alsdann ent-

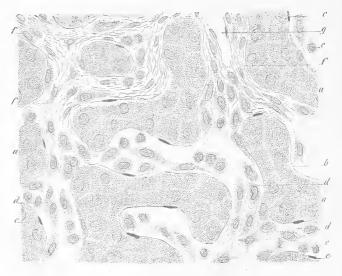

Fig. 288. Intravasculäre Bindegewebsentwickelung bei hypertrophischer Bindegewebsinduration der Leber. a Leberzellenbalken. b Capillarwände. c Capillarkerne. d Bildungszellen. e Leukocyten. f Faseriges Bindegewebe mit verschieden gestalteten Zellen. g Neagebildete, aus dem periportalen Bindegewebe in das Keimgewebe eintretende Capillare. In Alkohol gehärtetes, mit Pikrokarmin gefärbtes, in Kanadabalsam eingeschlossenes Präparat. Vergr. 300.

weder abhängig von der den ganzen Process in Scene setzenden Schädlichkeit, oder aber von Circulationsstörungen, die sich zufolge der Erkrankung der Glisson'schen Kapsel und der intraacinösen Capillaren eingestellt haben.

Bei erheblicher Bindegewebsneubildung geht stets ein Theil der alten Gefässbahn an der Peripherie und im Innern der Acini zu Grunde, und es können nicht nur die Capillaren, sondern auch die interlobulären Pfortaderäste durch Bindegewebsneubildung und Thrombose obliteriren, so dass die Pfortadercirculation häufig in erheblichem Maasse behindert ist und das Blut sich im Stamme und in den Wurzeln der Pfortader staut. Das Gebiet der Leberarterien mit ihren Capillaren pflegt sich dagegen zu vergrössern und es können die Arterien im gewissen Sinne vicariirend für die obliterirte Pfortader eintreten.

Von zahlreichen Leberzellenbalken des von Bindegewebe durchwachsenen Gebietes bleibt häufig nichts als eine mehr oder minder grosse Menge von Pigmentkörnern übrig, und es kann sich das wuchernde Bindegewebe nicht nur innerhalb der Capillarbahnen ausbreiten, sondern auch die Stellen der frühern Leberzellen in Besitz nehmen. Immerhin pflegen sich innerhalb des hyperplastischen Bindegewebes da und dort auch Leberzellen zu erhalten, welche wahrscheinlich zwischen den Gallengängen der Glisson'schen Kapsel und den Resten des Lebergewebes eine Verbindung unterhalten. Es giebt auch Fälle, in denen das Leber-

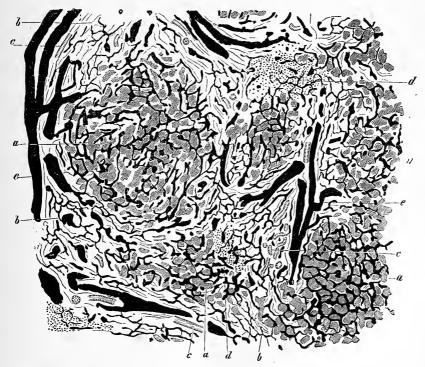

Fig. 289. Cirrhosis hepatis atrophica granulosa. a Reste des Lebergewebes. b Neugebildetes Bindegewebe. c Gallengänge. d Kleinzellige Infiltration. e Interlobuläre Pfortaderäste. Von der Leberarterie aus mit blauem Leim injicirtes, in Alkohol gehärtetes, mit Karmin gefärbtes Präparat. Vergr. 25.

gewebe stellenweise in Wucherung geräth. Die Gallengänge können durch das wuchernde Bindegewebe da und dort zur Verlegung und Obliteration gebracht werden, so dass die Galle nicht mehr durchgehends abgeschieden werden kann und sich staut und da und dort gelbe und braune Pigmentkörner und Schollen abscheidet. Daneben wachsen andere Gallengänge wieder aus und bilden sehr zahlreiche neue Gallenkanäle (Fig. 287 d), doch dürften wohl die meisten derselben nicht mit functionirendem Lebergewebe in Verbindung treten.

In Folge der Hemmung der Pfortadercirculation innerhalb der Leber erweitern sich die normaler Weise nur schwach entwickelten Verbindungen der Venae gastricae mit den V. oesophageae, der V. gastricae und der V. lienalis mit den Venen der Nierenkapsel, der V. hämorrhoidales mit den V. lumbales und den V. subserosae des Ligamentum umbilicale mit den subcutanen Bauchvenen rings um den Nabel (Caput Medusae). Die Milz ist zufolge der Stauung vergrössert und verhärtet.

§ 231. Die Ausbreitung der Bindegewebsneubildung ist in erster Linie abhängig von der Ausbreitung, welche das schädliche Agens in der Leber findet. Schon die von den Verzweigungen der Pfortader und der Leberarterie ausgehende hämatogene Hepatitis bietet in dieser Hinsicht erhebliche Differenzen, indem der Process sich ebensowohl auf einzelne Zweige der genannten Gefässe beschränken, als auch das ganze Gefässgebiet gleichmässig befallen kann. Im ersteren Fallen werden sich nur da und dort Entzündungs- und Wucherungsherde bilden, während im letzteren die interacinösen Theile der Leber durchgehends afficirt sein werden. Verbreiten sich die Entzündungen und die Wucherungen vom periportalen Bindegewebe aus auf das Innere der Acini und greifen sie auch auf das Gebiet der Venulae centrales über, so erhält der Process den Charakter einer diffusen Erkrankung.

Beginnt der Process mit einer entzündlichen Infiltration, so muss dies zu einer Schwellung der Leber führen, welche um so bedeutender ausfällt, je ausgedehnter die Entzündung ist. Die kleinsten Herde lassen sich mit unbewaffnetem Auge nicht erkennen, grössere Herde zeigen

eine graue oder grauröthliche Färbung.

Entwickelt sich im Laufe der Zeit Bindegewebe, so wird zunächst die Vergrösserung der Leber noch zunehmen und muss am bedeutendsten bei jenen Formen sein, bei welchen die Wucherung sich über das ganze Gebiet der Pfortaderverzweigung ausbreitet und von da aus auch in das Innere der Acini eindringt, bei welchen ferner auch das Lebergewebe nicht oder in nur unbedeutender Ausdehnung entartet, an an-

deren Stellen sogar wuchert.

Erfährt eine Leber unter Entwickelung von Bindegewebe eine erhebliche Vergrösserung und Verhärtung, so bezeichnet man den Zustand passend als hyperplastische Bindegewebsinduration. Es kommen Fälle dieser Erkrankung zur Beobachtung, in denen die Leber eine ganz bedeutende Grössenzunahme aufweist, so dass sie ein Gewicht von 3 bis 4 kg erreicht. In einem Theil der Fälle ist die Oberfläche dabei vollkommen glatt, das Parenchym derb, zäh, bald hellgelb, bald mehr graugrün oder rothbraun oder braun gefärbt, je nach dem Gehalt an Blut und an retinirter Galle und körnigem Pigment. Meist ist zugleich die acinöse Structur verwischt, die Schnittfläche gleichmässig glatt, nur

durch Gefässlumina unterbrochen. In anderen Fällen ist die Oberfläche höckerig oder granulirt, und es gehen von den eingezogenen Stellen derbe weissliche oder röthliche Bindegewebszüge aus, welche auf der Schnittfläche in Form eines Netzes das bald rothbraun, bald gelbgrün und gelb gefärbte, gallig pigmentirte und verhärtete Lebergewebe durchziehen.

Die mikroskopische Untersuchung ergiebt, dass in beiden Fällen das Bindegewebe der Leber stark zugenommen hat, und zwar sowohl zwischen als innerhalb der Acini, wobei nur die Vertheilung im ersteren Falle eine weit gleichmässigere ist. Die Leberzellenbalken zeigen nur sehr geringe degenerative Veränderungen, und es kann eine Verfettung der Leberzellen selbst an Stellen fehlen, wo dieselben ganz von Bindegewebe umschlossen sind. Die Grösse und der Chromatinreichthum mancher Kerne und die Grösse der Zellen selbst machen es im Gegentheil wahrscheinlich, dass bei diesem Process auch eine Wucherung der Leberzellen stattfindet, und es steht damit auch in Uebereinstimmung, dass die kolossale Massenzunahme des Lebergewebes nicht lediglich durch die Bindegewebsneubildung sich erklären lässt. Es kommen endlich auch an Leichenpräparaten Kernformen zur Beobachtung, die man wohl nicht anders denn als schlecht erhaltene Kerntheilungsfiguren deuten kann.

Findet innerhalb einer Leber eine Bindegewebsentwickelung statt, während gleichzeitig das Lebergewebe einer weitgehenden Degeneration und Atrophie verfällt, und übertrifft der Gewebsschwund die Gewebsneubildung, so kommt es zu einer Verkleinerung und Schrumpfung der Leber und damit zu jenem Zustande, den man als atrophische Lebereirrhose oder auch als Laennee'sche Cirrhose bezeichnet. Die Leber ist dabei stets granulirt (Fig. 291) oder höckerig (Fig. 292), zugleich verhärtet und von Bindegewebszügen durchzogen (Fig. 290 b), welche theils zellarm, theils zellreich (c) und kleinzellig infiltrirt sind und Inseln von Lebergewebe (a) zwischen sich einschliessen. Erstreckt sich die Binde-

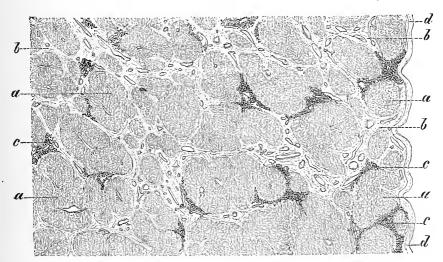

Fig. 290. Cirrhosis hepatis atrophica. a Inseln von Lebergewebe. b Bindegewebszüge mit reichlichen Gefässen. c Kleinzellige Infiltration. d Verdickter Peritonealüberzug. In Alkohol gehärtetes, mit Karmin gefärbtes, in Kanadabalsam eingeschlossenes Präparat. Vergr. 8.

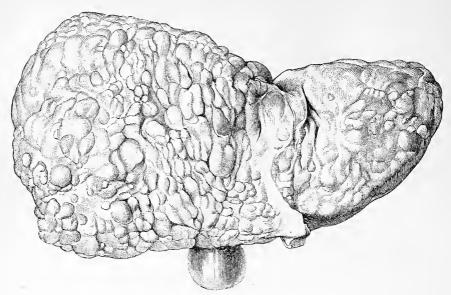

Fig. 291. Cirrhosis hepatis atrophica. 1/2 nat. Gr.

gewebswucherung auf das Gebiet der kleinen Pfortaderäste (Fig. 290), und werden da und dort auch noch die Acini selbst von Bindegewebszügen durchzogen, so sind die Leberinseln klein (Fig. 290 a u. Fig. 291); ist die Bindegewebsneubildung auf einzelne Züge der Glisson'schen Kapsel beschränkt, so sind auch die dazwischen liegenden Lebergebiete grösser (Fig. 292). Das neugebildete Bindegewebe ist je nach dem

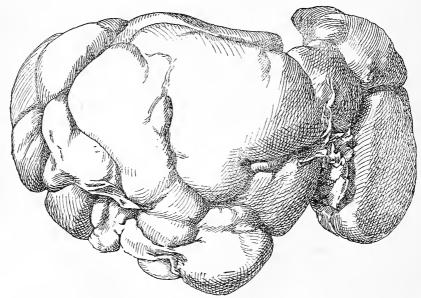

Fig. 292. Gelappte Leber. Ansicht von oben und vorn, um die Hälfte verkleinert

Blutgehalt bald grauweiss, bald grauroth gefärbt, häufig auch durch gallige Niederschläge pigmentirt, die Leberinseln bald hellgelb, fettreich, bald dunkelgelb oder grünlich, icterisch, bald rothbraun, blutreich. Es kommen Fälle vor, in denen das Lebergewebe ganz das Aussehen bietet wie bei

Bindegewebe und Lebergewebe sind bald deutlich von einander getrennt, bald gehen sie ohne scharfe Grenze in einander über, letzteres namentlich dann, wenn die Bindegewebsentwickelung sich auf das Gebiet der kleinsten Pfortaderäste erstreckt und zum Theil auch in die Acini eindringt.

Das in der Leber neugebildete Bindegewebe pflegt im Laufe der Zeit meist eine erhebliche Schrumpfung einzugehen und bewirkt in Folge dessen überall da, wo es an die Serosa sich ansetzt (Fig. 290 b), narbige Einziehungen. Die Folge davon ist, dass die Oberfläche der Leber von Furchen durchzogen wird, die um so reichlicher ausfallen, je zahlreicher die narbigen Bindegewebszüge im Parenchym sind. Züge reichlich, so erhält die Oberfläche der Leber ein granulirtes Aussehen (Fig. 291), sind sie spärlich, aber tief, so wird sie gelappt (Fig. 292).

Zu einem Theil ist der Schwund des Lebergewebes auf die gestörte Lebercirculation und auf die Compression des Lebergewebes durch das schrumpfende Bindegewebe zurückzuführen. Unter Umständen kann indessen schon die Schädlichkeit, welche den ganzen Process verursacht, das Lebergewebe zur Verfettung und zum Zerfall bringen. Die Grösse der Leber kann auf die Hälfte, ja auf ein Drittel zurückgehen. Gleichzeitig ist sie mehr oder minder in ihrer Form verändert, oft zungenförmig, einer Milz ähnlich gestaltet. Der Grad der Gallenstauung und des davon abhängigen Icterus, sowie der Blutstauungen und des davon abhängigen Ascites ist in den einzelnen Fällen sehr verschieden.

Literatur über chronische Hepatitis und Lebercirrhose.

Ackermann, Ueber hypertrophische und atrophische Lebercirrhosc, Virch. Arch. 80. Bd. 1880, und Histogenese und Histologie der Lebercirrhose, ib. 115. Bd. 1889.

Aufrecht, Pathol. Mittheil. II 1883.

Beloussow, Arch. f. exper. Pathol. XIV.

de Beurmann et Sabourin, De la cirrhose hép. d'origine cardiaque, Revue de méd. VI 1886. Blocq et Gillet, Des cirrhoses graisseuses considérées comme hépatites infectieuses, Arch. gén. de méd. 1888.

Brieger, Virch. Arch. 75. Bd.

Brissaud et Sabourin, Arch. de phys. III 1884.

Charcot, Leçons sur les malad. du foie et des reins, Paris 1882.

Charcot et Gombault, Arch. de physiol. VIII 1876, und Leçons sur diverses formes de sclérose hépatique, Paris 1879.

Cornil, Arch. de phys. 1874.

Duplay, Arch. gén. de méd. 1885.

Foa et Salvioli, Arch. per le Scienze Med. 1877. Frerichs, Klinik der Leberkrankheiten II.

Hamilton, Jornal of Anatomy and Physiol. Vol. XIV.

Hanot, Cirrhose atrophique graisseuse, Arch. gén de. méd. 1883.

Hanot et Schachmann, Sur la cirrh. pigment. dans le diabète sucré, Arch. de phys. VII 1886, und Anat. pathol. de la cirrhose hypertrophique, Arch. de phys. IX 1887.

Hayem, Arch. de physiol. normal. et pathol. 1874.

Jaccoud, Traité de pathol. II.

v. Kahlden, Lebercirrhose im Kindesalter, Münchn. med. Wochenschr. 1888.

Küssner, Samml. klin. Vorträge v. Volkmann N. 141.

Laennec, Traité de l'auscultation médiate.

Langowoi, Ueber die Alterationen des Gefüsssystems und der inneren Organe in Folge von Cantharidin, Fortschr. d. Med. II 1884.

Liebermeister, Beiträge zur patholog. Anatomie und Klinik der Leberkrankheiten, 1864.

Litten, Charité-Annalen V 1878.

Luzet, Étude sur un cas de cirrhose hypertroph. graisseuse, Arch. de méd. expér. II 1890. Mangelsdorf, D. Arch. f. klin. Med. XXXI.

Nicati et Richaud, Travaux du laboratoire de la rue des Fabres à Marseille 1881.

Ondrej, Étude histol. et expér. sur les cirrhoses du foie, Arch. bohèmes de méd. II 1887. Popoff, Virch. Arch. 81. Bd.

Posner, Virch. Arch. 79. Bd.

Pupier, Action des boissons dites spiritueuses sur le foie, Arch. de phys. I 1888.

Sabourin, Cirrhose atrophique graisseuse, Revue de méd. 1884; Contrib. à l'étude des lés. du parench. hép. dans la cirrhose, Essai sur l'adénome du foie, Thèse de Paris 1881, et Sur la cirrhose hypertroph, Arch. de phys. 1880.

Simons, D. Arch. f. klin. Med. XXVII.

Straus et Blocq, Étude expérimentale sur la cirrhose alcoolique, Arch. de phys. X 1887.

Surre, Étude sur diverses formes de sclérose hépatique, Paris 1879.

Thierfelder, Atlas d. pathol. Histol.

Thierfelder, Th., v. Ziemssen's Handb. d. spec. Pathol. VIII.

Wyss, Virch. Arch. 35. Bd. Zenker, D. Arch. f. klin. Med. X.

Ziegler und Obolonsky, Experimentelle Untersuchungen über die Wirkungen des Arseniks und des Phosphors auf die Leber und die Nieren, Beitr. z. path. Anat. v. Ziegler II, Jena 1887. Weitere diesbezügliche Literatur enthält § 226.

§ 232. Unter dem Einflusse der acquirirten Syphilis können in der Leber Entzündungsprocesse auftreten, welche sich histologisch in nichts von den eben betrachteten Formen der Cirrhose unterscheiden. doch ist zu bemerken, dass sich die Erkrankung auch bei Verbreitung über die ganze Leber meist auf einzelne Pfortadergebiete beschränkt, so dass die narbige Schrumpfung der erkrankten Theile zu einer Leberlappung (Fig. 292) führt.

Häufiger als in dieser ausgebreiteten Form tritt die Syphilis der Leber in einzelnen abgegrenzten Entzündungsherden auf,

von denen man an der Leiche meist nur die Endstadien trifft.

Da oder dort, am häufigsten in der Nachbarschaft des Ligamentum suspensorium hepatis, ist die Oberfläche der Leber narbig eingezogen und gleichzeitig die Serosa verdickt. Schneidet man an Stelle der Einziehung durch, so stösst man auf einen grösseren oder kleineren Bindegewebsherd, von dem aus nach verschiedenen Richtungen Bindegewebszüge in die Lebersubstanz ausstrahlen (Fig. 294 d). Das Lebergewebe zwischen den Narbenzügen ist atrophisch, braun, die Acini klein. Je

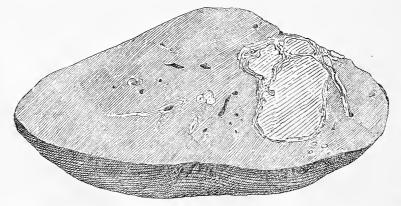

Fig 293. Sagittalschnitt durch den linken Leberlappen, in dessen Parenchym grosse verkäste Gummiknoten sitzen. Um 1/10 verkleinert.

mehr man sich dem Centrum des Herdes nähert, desto mehr wird das Lebergewebe auf kleine Inseln reducirt (c), und schliesslich verschwindet dasselbe ganz (b). Diese Veränderungen sind nicht selten das Einzige, was man in späteren Stadien vorfindet. In anderen Fällen schliesst der Bindegewebsherd einen oder mehrere käsige Knoten von Hirsekornbis Wallnussgrösse (Fig. 293 u. Fig. 294 a), selten noch grössere Knoten ein, welche als Gummata bezeichnet werden. Ist der Process

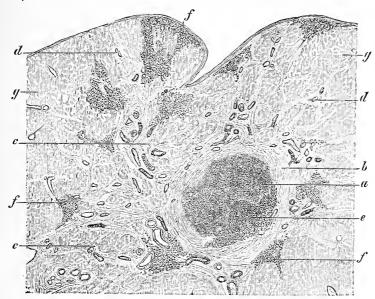

Fig. 294. Gumma hepatis. a Käsiger Knoten. b Dichtes Bindegewebe. c Bindegewebe mit Resten von Lebergewebe. d In das Lebergewebe ausstrahlende Bindegewebszüge. e Zelliger Herd am Rande des Käseknotens. f Zelliger Herde innerhalb der bindegewebigen Ausstrahlungen. g Lebergewebe. In Alkohol gehärtetes, mit Alaunkarmin gefärbtes und in Kanadabalsam eingeschlossenes Präparat. Vergr. 12.

noch verhältnissmässig frisch, so können die käsigen Massen von einem zelligen Hofe umgeben sein. Später sind sie unmittelbar von derbem, zellarmem Bindegewebe (Fig. 293) umschlossen, doch pflegt das erkrankte Gebiet auch nach Jahren da und dort (Fig. 294 ef) kleinzellige Herde zu enthalten. Wie die Untersuchung frischer Herde ergibt, handelt es sich zu Beginn um eine herdförmige Entzündung, in Folge deren mehr oder weniger Lebergewebe zerstört wird. Im weiteren Verlaufe kann ein Theil des entzündlich infiltrirten Gewebes nekrotisch werden, während in der Umgebung sich Bindegewebe bildet, welches den nekrotischen Herd sowie die noch erhaltenen Leberinseln einschliesst.

Neben den subserös gelegenen Herden enthält die Leber nicht selten auch tiefer sitzende; die Zahl derselben schwankt von 1—30 und mehr. Sind die Narben sehr zahlreich, so wird die Leber gelappt.

und mehr. Sind die Narben sehr zahlreich, so wird die Leber gelappt. Wie bei acquirirter, so treten auch bei hereditärer Syphilis Lebererkrankungen auf, und zwar sowohl in Form zelliger Infiltrationen und mehr oder weniger ausgebreiteter Bindegewebsindurationen als in Form gummöser Herde. Diese Veränderungen finden sich sowohl bei Früchten, die frühzeitig abgestorben oder während

oder kurze Zeit nach der Geburt zu Grunde gegangen waren, als auch bei solchen Individuen, bei denen die Zeichen der ererbten Syphilis erst

im späteren Leben auftraten.

Bei geringfügiger kleinzelliger Infiltration ist die Leber für die makroskopische Betrachtung nicht verändert, und man findet erst bei der mikroskopischen Untersuchung, dass das Parenchym kleinzellig infiltrirt ist. Meist ist besonders das periportale Lebergebiet afficirt, nicht selten liegen indessen die zelligen Herde auch im Innern der Acini, wobei die Rundzellen oft hauptsächlich innerhalb der Lebercapillaren angehäuft sind.

Bei hochgradiger syphilitischer Entartung ist die Leber durch ausgedehnte Bindegewebsentwickelung erheblich vergrössert und gleichzeitig verhärtet. Das Parenchym ist entweder gleichmässig hellgelb oder graugelb, oder aber dem Feuerstein ähnlich (Gubler), gelb, rothbraun und graubraun gefleckt. Die acinöse Structur ist mehr oder weniger verwischt, die Schnittfläche von gleichmässiger Beschaf-

fenheit.

Die Verhärtung und Vergrösserung der Leber wird durch Bindegewebsneubildung bedingt, welche bald in gleichmässiger, bald in ungleichmässiger Ausbreitung nicht nur das periportale Gewebe durchsetzt, sondern, den Blutgefässen folgend, die ganzen Acini durchzieht, so dass die Mehrzahl der Leberzellenbalken, sofern sie noch erhalten sind, von den zugehörenden Capillaren (Fig. 295) durch eine mehr oder



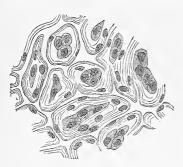

minder dicke Lage eines theils homogenen, zellarmen, theils mehr faserigen und zellreichen Bindegewebes getrennt ist. Die Leberzellen zwischen dem hyperplastischen Bindegewebe sind mehr oder weniger difformirt und atrophisch; stellenweise fehlen sie ganz.

Fig. 295. Diffuse Bindegewebsentwickelung in der Leber bei here ditärer Syphilis. Die atrophischen Leberzellen sind durchgehends durch Bindegewebe von den Blutcapillaren getrennt. Nach einem Injectionspräparat. Vergr. 150.

Neben dieser diffusen Bindegewebshyperplasie, die nach Obigem zu einer hypertrophischen Bindegewebsinduration der Leber führt, kommen bei hereditärer Syphilis auch Lebererkrankungen vor, welche sich nach ihrer anatomischen Beschaffenheit der gewöhnlichen atrophischen Cirrhose anschliessen. Es giebt ferner Fälle, in denen die Bindegewebshyperplasie auf die Umgebung der grossen Pfortaderäste und die Porta hepatis beschränkt ist und hier eine ganz bedeutende Mächtigkeit erlangt. Nach Beck kommen Fälle vor, in denen die Bindegewebswucherung auch auf die Wände der grossen ausführenden Gallengänge und der Gallenblase übergreift, so dass dieselben mächtig verdickt werden.

Die gummöse Form der here ditär syphilitischen Hepatitis stimmt im Allgemeinen mit der gummösen Hepatitis bei erworbener Syphilis überein. Kleine zellige Herde, die oft in grosser Zahl in der Leber vorkommen, werden wohl auch als miliare Syphilome bezeichnet. Bei ausgedehnter syphilitischer Hepatitis finden sich meist auch perihepatitische Veränderungen, und zwar entweder

frische Exsudationen oder membranöse Verwachsungen mit der Umgebung.

Literatur über Syphilis der Leber.

Bärensprung, Die hereditäre Syphilis, Berlin 1864.

Bock, Cong. Lues d. Gallenblase u. d. Gallenwege, Prag. med. Wochenschr. 1884.

Birch-Hirschfeld, Handb. d. Kinderkrankh. v. Gerhardt IV.

Chiari, Lues hered. d. Gallenwege, Prag. med. Wochenschr. 1885 ...

Chvostek, Vierteljahrsschr. f. Dermat. u. Syphilis VIII 1881. Frerichs, Klinik der Leberkrankheiten II.

Freund, Jahrb. d. Kinderheilk. N. F. IX 1875.

Hintzen, Beiträge zur Lehre von der congenitalen Syphilis, I.-D. Tübingen 1869.

Lancereaux, Traité de la syphilis, Paris 1873.

Lang. Vorles. über Pathol. u. Ther. d. Syphilis, Wiesbaden 1885.

Schüppel, Arch. d. Heilk. XI.

Virchow, Die krankh. Geschwülste II. Wagner, E., Arch. d. Heilk. V.

§ 233. Die Tuberculose der Leber tritt in drei Hauptformen auf, und zwar als Miliartuberculose, als tuberculöse Hepatitis, und in Form von Solitärtuberkeln. Die Miliartuberculose ist meist Theilerscheinung einer über mehrere Organe oder über den Gesammtorganismus verbreiteten Miliartuberculose, wobei sich in der Leber kleine, oft kaum

erkennbare oder etwas grössere, graue und gelbe, mitunter gallig gefärbte Knötchen (Fig. 296) bilden, welche theils im periportalen Bindegewebe (a), theils im

Innern der Acini (b) sitzen. Nicht selten finden sich neben Knötchen auch kleinzellige In-

filtrationsherde.

Bei der Ausbildung der Knötchen geht das Lebergewebe innerhalb der Tuberkel zu Grunde, wobei die Leberzellen zu kernlosen Schollen werden. Sind Gallengänge in einem Tuberkel eingeschlossen, so kann deren Epithel, namentlich wenn dasselbe zu einem Klumpen sich zusammenballt, einer Riesenzelle sehr ähnlich sehen. Nach Arnold kommt innerhalb von tubercu-

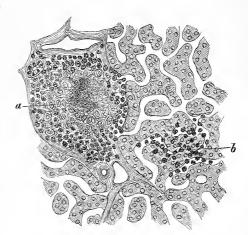

Fig. 296. Tuberculosis miliaris hepatis. a Ausgebildeter Tuberkel. b Kleinzelliger Herd. Karminpräparat. Vergr. 150.

lösen Herden auch eine Neubildung von Gallengängen vor. In grösseren Knötchen pflegt sich eine centrale Erweichung einzustellen, so dass kleine Höhlen mit eiterigem, oft gallig gefärbtem Inhalt eutstehen.

Bei der zweiten, selteneren Form der Lebertuberculose, der chronischen tuberculösen Hepatitis, ist die Leber nicht nur der Sitz einer Knötchenbildung, sondern gleichzeitig auch einer Bindegewebshyperplasie. Das Parenchym ist von mehr oder weniger mächtigen Bindegewebszügen durchsetzt, welche theils kleine graue, theils grössere gelbe oder gallig gefärbte käsige Knötchen beherbergen. Die dritte Form der Lebertuberculose, welche durch Bildung vereinzelter grosser erweichender Käseknoten, welche den Solitärtuberkeln des Gehirnes ähnlich sehen, ausgezeichnet ist, ist sehr selten.

Bei Lepra treten Bacillenherde auch in der Leber auf, namentlich im periportalen Gewebe und in der Peripherie der Acini, und führen zur Bildung zelliger Herde, welche die charakteristischen mit Bacillen gefüllten grossen Zellen enthalten.

Literatur über Tuberculose der Leber.

Arnold, Ueber Lebertuberculose, Virch. Arch. 82. Bd.
Lauth, Essai sur la cirrhose tuberculeuse, Thèse de Paris 1888.
Orth, Ueber localisirte Tuberculose der Leber, Virch. Arch. 66. Bd.
Simmonds, Dtsch. Arch. f. klin. Med. 27. Bd. 1880.
Wagner, Arch. d. Heilk. II 1861.

4. Regenerative und hypertrophische Wucherungen des Lebergewebes. Geschwülste und thierische Parasiten der Leber.

§ 234. Die Leber gehört zu denjenigen Organen, deren Gewebe einer bedeutenden Wucherung fähig sind, und es gilt dies nicht nur für die bindegewebigen, sondern auch für die epithelialen Bestandtheile.

Wird das Lebergewebe durch irgend ein Trauma oder einen operativen Eingriff verletzt, so stellen sich in der Nachbarschaft zunächst Blutungen und Entzündungsvorgänge, schon bald indessen auch regenerative Wucherungen ein. Nach Untersuchungen, die wesentlich an Ratten, Katzen, Meerschweinchen und Kaninchen angestellt worden sind (v. Podwyssozki), können sich Wucherungen des Leberparenchyms nicht nur in nächster Nachbarschaft der Verletzung, sondern auch sehr entfernt davon, unter Umständen in dem grössten Theil der Leber oder auch in der ganzen Leber einstellen, so namentlich nach umfangreichen Leberverletzungen bei Katzen und Ratten. Es gehen sonach die Leberzellen nach Verletzung der Leber eine mehr oder weniger ausgebreitete Wucherung ein, welche zu einer Zunahme des Lebergewebes führt, so dass sich das anschwellende Lebergewebe gegen den durch die Operation gesetzten Defect vordrängt und den Defect dadurch mehr oder weniger ersetzt. In der nächsten Nachbarschaft des Defectes selbst stellt sich



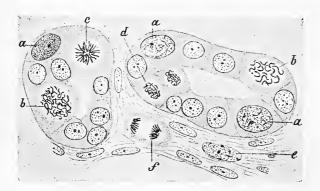

eine Wucherung sämmtlicher Gewebsbestandtheile, vornehmlich aber des Bindegewebes (Fig. 297 f), sodann auch der Gallengänge (abc) ein, und sie hat zur Folge, dass sich an Stelle der Verletzung Keimgewebe und weiterhin Narbengewebe

Fig. 297. Regenerative Wucherung der Gallengangsepithelien in der Nachbarschaft einer vor 5 Tagen gesetzten Leberwunde (nach Podwyssozki). a Vergrösserter Kern einer Epithelzelle mit vermebrtem Chromatin. b Epithelzelle mit Mutterknäuel. c Epithelzelle mit Mutterstern. d Epithelzelle mit Tochterknäuel. f Bindegewebszelle mit Tochterstern. In Flemming'schem Säuregemisch gehärtetes, mit Safranin und Pikrinsäure gefärbtes Präparat. Vergr. 400.

bildet, welches die Wunde schliesst und von den wuchernden Gallengängen aus zugleich auch mit neuen Gallengängen versehen wird, von denen ein Theil sich durch Umgestaltungsvorgänge, welche den in der Entwickelungszeit sich vollziehenden entsprechen, in Lebergewebe umwandelt.

In welcher Weise sich die regenerativen Vorgänge nach Verletzungen der Leber des Menschen abspielen, ist noch nicht in hinlänglicher Weise untersucht. Da auch schon bei den genannten Versuchsthieren Verschiedenheiten bestehen, so lässt sich über den Grad der Theilnahme der einzelnen Gewebsbestandtheile von vornherein Bestimmtes nicht sagen. Aus den unter pathologischen Bedingungen beim Menschen erhobenen Befunden lässt sich indessen mit Sicherheitsagen, dass bei m Menschen erhobenen Befunden lässt sich indessen mit Sicherheitsagen, dass bei m Menschen erhobenen Befunden lässt sich indessen mit Sicherheitsagen, dass bei m Menschen erhobenen Befunden lässt sich indessen mit Sicherheitsagen, dass bei m Menschen ein-generative und hypertrophische Wucherungen ein-gehen. Es spielen regenerative Vorgänge zweifellos nicht nur bei der Wiederherstellung der Leber nach Degenerationen, die durch Intoxicationen und Infectionen verursacht worden sind (§ 226 und § 227), eine hochwichtige Rolle, sie treten viel mehr auch bei traumatischen Verletzungen ein und begleiten auch einen Theil der Erkrankungen, welche wir der chronischen Hepatitis zuzählen, namentlich jener Formen, welche (vergl. § 231) mit einer Volumszunahme der Leber verbunden sind.

In einzelnen Fällen hat man auch eine abnorme Grösse der Leber bei normaler Structur als angeborenen Zustand beobachtet, und bei rachitischen Kindern sind nach Beneke auffallend grosse Lebern nicht selten. Auch bei Erwachsenen kommen abnorm grosse Lebern zur Beobachtung, ohne dass man eine Ursache dafür angeben könnte. Da indessen das Volumen der Leber bei verschiedenen Individuen nicht unerheblich schwankt, so hält es schwer, eine Grenze zwischen normalen und pathologischen Zuständen zu ziehen. Die Angabe, dass bei Diabetes die Leber sehr gross gefunden wird, gilt jedenfalls nicht für alle Fälle.

In sehr seltenen Fällen kommen abgegrenzte knotige Wucherungen in der Leber vor, welche aus auffallend grosszelligem Lebergewebe bestehen.

Eingehende experimentelle Untersuchungen über das Verhalten des Lebergewebes nach traumatischen Eingriffen hat auf meine Veranlassung v. Podwyssozki in den Jahren 1885 und 1886 in meinem Laboratorium ausgeführt, und es stützen sich obenstehende Angaben hauptsächlich aut seine Beobachtungen. Weiterhin habe ich in Gemeinschaft mit Herrn Obolonsky experimentelle Untersuchungen über Phosphorvergiftung und Arsenikvergiftung angestellt, vornehmlich, um die regenerativen Wucherungen nach hämatogenen toxischen Leberdegenerationen kennen zu lernen. Endlich habe ich auch pathologisch veränderte Lebern von Menschen in dieser Richtung untersucht, und wenn auch das Material, das mir zu Gebote stand, nicht frisch genug war, um gute Kerntheilungsfiguren zu erhalten, so glaube ich doch, gestützt auf unsere Untersuchungen, die Ansicht vertreten zu können, dass auch beim Menschen die Leberzellen und die Gallengänge unter geeigneten Bedingungen Wucherungen eingehen, und dass bei manchen Formen der chronischen Hepatitis auch die Leberzellen wuchern.

Nach Hoffmann (Veränd. der Organe bei Abdominaltyphus, Leipzig 1869) kommen normaler Weise auf 100 Leberzellen 110 bis 116 Kerne. Bei Lebern, in welchen nach Degenerationsprocessen (z. B. bei Typhus) regenerative Vorgänge sich eingestellt haben, steigt die Zahl der Kerne auf 136 bis 150 pro 100 Zellen und auf 1000 einkernige Zellen kommen im Mittel 444 zweikernige, 45 dreikernige (bei gesunden nur 2), 14 vierkernige, 10 fünfkernige und 1 sechskernige. Zugleich ist die Grösse der

Zellen sehr ungleich.

In neuester Zeit hat sich Ponfick eingehend mit dem Verhalten der Leber von Kaninchen nach Abtragung grösserer Theile derselben beschäftigt und ist zu dem Resultate gelangt, dass es durch geeignetes Verfahren unter Umständen gelingt, diesen Versuchsthieren bis zu drei Viertel ihrer Leber zu nehmen, ohne dass sie zu Grunde gehen, und dass in dem restirenden Leberstück nach der Operation eine rasche Volumszunahme sich einstellt, durch welche der Verlust des Lebergewebes nahezu ganz oder wohl auch ganz wieder ausgeglichen wird. Ueber die histologischen Vorgänge bei dieser "Recreation" der Leber hat Ponfick noch keine Mittheilung gemacht.

Literatur über regenerative und hypertrophische Wucherungen der Leber.

Colucci, Arch. ital. de biol. III 1883, und Studi et. osservat. sull. anat. patol. del fegato, Bologna 1883.

Comalis, Internat. Monatsschr. f. Anat. u. Histol. IV 1886.

Friedreich, Ueber multiple knotige Hyperplasie der Leber und Milz, Virch. Arch. 33. Bd. 1865.

Griffini, Sulla rigenerazione parziale del fegato, Arch. p. l. Scienze Med. VII 1883 und Arch. ital. de biol. V.

Petrone, Arch. ital. de biol. V.

Podwyssozki, Experimentelle Untersuchung über die Regeneration der Drüsengewebe, Beitr. z. path. Anat. v. Ziegler I 1886.

Ponfick, Experimentelle Beiträge zur Pathologie der Leber, Virch. Arch. 118. u. 119. Bd. 1889 u. 1890.

Sabourin, La glande biliaire et l'hyperplasie nodulaire du foie, Revue de méd. IV 1884.
Simmonds, Die knotige Hyperplasie und das Adenom der Leber, Dtsch. Arch. f. klin. Med. 34. Bd. 1884.

Tizzoni, Atti della R. Accad. dei Lincei und Arch. ital. de biol. III 1883.

Ughetti, Giorn. internaz. delle Sc. Med. VII 1885.

Ziegler und Obolonsky, Experim. Untersuchungen über die Wirkung des Arseniks und des Phosphors auf die Leber und die Nieren, Beitr. z. path. Anat. v. Ziegler u. Nauwerck II 1887.

Weitere diesbezügliche Literatur enthält § 226.

§ 235. **Primäre Geschwülste** der Leber sind im ganzen ziemlich selten, es ist dagegen die Leber sehr häufig der Sitz secundärer

Geschwülste, namentlich secundärer Carcinome.

Unter den epithelialen Formen primärer Tumoren ist zunächst das Adenom zu nennen, welches in der Leber in Form multipler mohnkorn- bis kirschengrosser Knoten auftritt, deren Schnittfläche grauweiss, oder gelblichweiss, oder röthlich oder bräunlich gefärbt ist. Die kleinsten Knötchen erscheinen unvermittelt ins Lebergewebe eingesetzt, grössere besitzen eine bindegewebige Kapsel und zeigen nicht selten Erweichungsherde. Bei massenhafter Bildung von Knoten kann die Leber hochgradig vergrössert sein, und es erscheinen an der Oberfläche rundliche Höcker. Metastasen sind nur in einem Falle (Greenfield) gefunden worden.

Die einzelnen Knoten bestehen, abgesehen von dem gefässhaltigen Bindegewebsgerüste, aus gewundenen und untereinander anastomosirenden Drüsenschläuchen, welche den gewundenen Harnkanälchen ähnlich sehen. Nach Rindfleisch und Eberth entwickeln sich diese Drüsenschläuche aus Leberzellenbalken, deren Elemente in Wucherung gerathen

und sich zu schlauchförmigen Drüsen gruppiren. Bei dem weiteren Wachsthum der anfänglich kleinen Knötchen werden theils neue Leberzellen in den Wucherungsprocess hineingezogen, theils werden von den bereits ausgebildeten Drüsenschläuchen, unter Verdrängung des umgebenden Lebergewebes, neue Sprossen getrieben. Nach Bonome und Anderen kommen auch tubuläre Adenome vor, welche von den Gallengängen ausgehen, in die Acini einwachsen und das Lebergewebe substituiren. Es können sich ferner auch von den Gallengängen ausgehende multiloculäre Cystadenome (Siegmund) bilden, die zu bedeutenden Tumoren heranwachsen.

Der primäre Leberkrebs tritt in drei Hauptformen auf.

Die erste Hauptform bilden jene Fälle, in denen sich nur ein Knoten (Fig. 298 a) oder einige wenige Knoten entwickeln

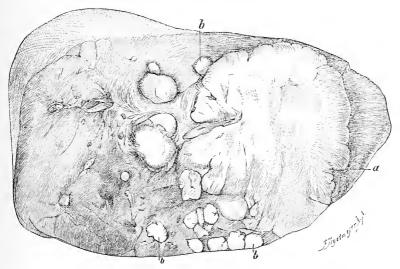

Fig. 298. Primäres Lebercarcinom (a) mit multiplen Metastasen (b) innerhalb der Leber selbst. Etwas über die Hälfte verkleinerte Figur.

(Cancer massif), welche da oder dort, am häufigsten im rechten Lappen ihren Sitz haben. Der einzelne Knoten (a) kann eine recht bedeutende Grösse erlangen, so dass der betreffende Leberlappen erheblich vergrössert und gleichzeitig zu einem grossen Theile aus Geschwulstgewebe zu-

sammengesetzt ist.

Die Knoten sind meist kugelig und bestehen aus einem bald weichen, bald derben, weissen oder leicht gerötheten Gewebe, das von der Schnittfläche mehr oder weniger, mitunter jedoch nur sehr wenig Saft abstreichen lässt. Das Gewebe des Tumors ist stellenweise scharf von dem Lebergewebe abgegrenzt, und letzteres sichtlich verdrängt und verschoben, die Gallengänge und Gefässe oft comprimirt. An anderen Stellen geht der Tumor allmählich in das Lebergewebe über und bricht zuweilen auch in die grossen Gefässstämme oder auch in grosse Gallengänge ein.

Grosse Knoten enthalten im Innern oft nekrotische und erweichte Herde, sowie Hämorhagieen. Liegt der Krebs unter der Serosa und wird in seinem Innern ein Theil des zerfallenen Gewebes resorbirt, so erhält der Knoten an der Oberffäche eine Delle. Zuweilen bilden sich im Laufe der Zeit Metastasen (b) innerhalb der Leber, so dass die Leber von zahlreichen Knoten durchsetzt wird (Cancer nodulaire).

Bei der zweiten Hauptform, die man am besten als diffuse krebsige Entartung der Leber (Cancer avec cirrhose) bezeichnet, ist die Leber mehr oder weniger, oft erheblich vergrössert, die Serosa meist etwas verdickt, die Oberfläche höckerig, ähnlich wie bei der atrophischen Cirrhose. Auch auf der Schnittfläche sieht die Leber einer cirrhotischen Leber ähnlich, indem das ganze Parenchym von anastomosirenden Bindegewebszügen durchsetzt wird, welche kleine Inseln eines weichen, etwas über das Niveau der Bindegewebszüge vortretenden, weisslichen oder röthlichen oder gallig pigmentirten Gewebes zwischen sich fassen. Zum Unterschiede von gewöhnlicher Cirrhose zeigen diese Inseln grossentheils einen krebsigen Bau. Der Tumor kann aus dem tubulären Adenom hervorgehen.

Bei der dritten Hauptform des Leberkrebses ist das periportale Bindegewebe der Sitz der Krebsknoten. Ueberall, wo Pfortaderäste verlaufen, sieht man dieselben begleitet von weissen, schwellenden, dicht aneinandergelagerten, unter einander verschmelzenden Knoten, die längs der grösseren Pfortaderäste ziemlich gross, in den feineren Verzweigungen meist nur klein sind. Die kleinsten Knötchen besitzen etwa die Grösse eines Mohnkornes. Der Durchmesser der grösseren erreicht etwa 3-4 cm. Die Leber ist im Ganzen erheblich vergrössert. Dagegen erscheint die Oberfläche, da die Knoten hauptsächlich in der Tiefe sitzen, glatt, nur an der Porta hepatis sind sie äusserlich sichtbar.

In ihrem Bau bieten die Lebercarcinome meist nichts Besonderes (Figur 299). Die in den Epithelnestern enthaltenen Zellen sind meist polymorph, in den einzelnen Fällen in der Grösse wechselnd. Krebse mit Cylinderepithel (LAVERAN, HANOT) sind selten. Die epithelialen Zellen bilden oft nur solide Zellnester. In anderen Fällen sind sie

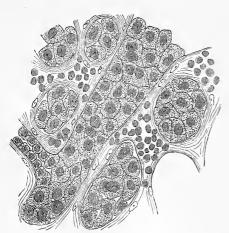

Fig. 299. Carcinoma duct. biliferorum. Links unten steht ein Krebszellennest mit einem Gallengang in Verbindung. In Alkohol gehärtetes, mit Hämatoxylin gefärbtes, in Kanadabalsam eingeschlossenes Präparat. Vergr. 200.

Drüsenbildungen ähnlich, indem die periphere Lage der Zellen aus Cylinderepithel besteht. Zuweilen beschränkt sich der Inhalt der Alveolen auf einen einfachen Cylinderepithelbesatz. Soweit sich dies an Schnittpräparaten erkennen lässt, kann die epitheliale Wucherung sowohl von Leberzellen als von

Gallengangsepithelien ausgehen. Es lässt sich wenigstens gelegentlich ein Zusammenhang der Krebszellennester mit Leberzellenbalken oder mit Gallengängen nachweisen (Fig. 299).

Metastatische Carcinome der Leber entwickeln sich am häufigsten nach Carcinomen des Darmtractus, seltener des Uterus, des Pankreas und der Mamma. Die Entwickelung der Knoten geht von zelligen Krebskeimen aus, welche innerhalb der Gefässbahn (Fig. 300) liegen und bei ihrem weiteren Wachsthum theils das Lebergewebe verdrängen, theils den Gefässbahnen folgend das Lebergewebe infiltriren (Fig. 301) und die Leberzellen zur Atrophie und zum Schwuud bringen, während der Blutgefässbindegewebsapparat der Leber in Wucherung geräth. Ob stellenweise auch die Leberzellen wuchern, ist nicht entschieden.

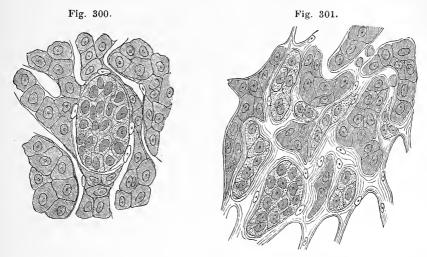

Fig. 300. Schnitt durch einen in der ersten Entwickelung begriffenen embolischen Krebskeim innerhalb einer Lebercapillare, aus einem Adenocarcinom des Magens stammend. Hämatoxylinpräparat. Vergr. 300.

Fig. 301. Wachsthumsgrenze eines metastatischen Krebsknotens, welcher sich nach Carcinom des Pankreas entwickelt hatte. Hämatoxylinpräparat. Vergr. 250.

Die Krebsmetastasen treten bald nur in wenigen, bald in ausserordentlich zahlreichen Herden auf und es kommen Fälle vor, in denen die Leber zu einem grossen Theil von miliaren und submiliaren Knötchen durchsetzt ist. Bei weiterer Entwickelung wachsen die Herde zu Knötchen und Knoten von 0.5-5-10 cm und mehr Durchm. heran.

Subserös gelegene kleine Knoten präsentiren sich an der Aussenfläche der Leber als kleine weissliche Flecken, grössere ragen etwas über das Niveau der Lebersubstanz hervor und sind häufig gedellt. Die Serosa pflegt über denselben stark injicirt zu sein. Sind die Krebsknoten zahlreich und gross, so ist auch die Leber mehr oder weniger, oft ganz colossal vergrössert, und ihre Oberfläche gleichzeitig höckerig. Bei schlaffen Bauchdecken kann man die am vorderen Leberrande sitzenden Knoten von aussen durchfühlen. Die Schnittfläche der Knoten ist meist weiss oder gelblich weiss oder etwas geröthet.

Grössere Knoten sind in den centralen Theilen häufig opak weiss, verfettet und erweicht, so dass man bei dem Abstreichen der Schnittfläche eine breiige Masse erhält. Auch käsige und hämorrhagische Herde kommen in denselben vor.

Gegen das Lebergewebe, welches sichtlich verdrängt wird, sind die Knoten theils scharf abgegrenzt, theils gehen sie allmählich in das Leberparenchym über. Letzteres beobachtet man namentlich bei kleinen, ersteres bei grösseren Knoten, doch ist auch hier die Beschaffen-

heit und der Bau des primären Krebses von Einfluss, indem die Metastasen der weichen Magen- und Darmkrebse das Gewebe mehr zu verdrängen, die Metastasen der harten Pankreas-, Oesophagus- und Mammakrebse das Lebergewebe zu infiltriren pflegen.

Das Lebergewebe selbst ist bald braun, bald gelb, bald gelbgrün gefärbt. Letzteres ist ein Zeichen eingetretener Gallenstauung. Bei Anwesenheit zahlreicher Knoten ist das Parenchym auf schmale Züge

zwischen den einzelnen Krebsherden reducirt.

Literatur über Adenom der Leber.

Bonome, Contributo allo studio degli adenomi del fegato, Arch. per le Scienze Med. XIII

Eberth, Das Adenom der Leber, Virch. Arch. 43. Bd. 1868.

Greenfield, Transact. of the Path. Soc. XXV 1874.

Griesinger, Leberadenoid, Arch. d. Heilk. V 1864.

Hoffmann, Adenom der Leber, Virch. Arch. 39. Bd. 1867. Kelsch et Kiener, Contrib. à l'hist. de l'adénome du foie, Arch. de physiol. 1876.

Rindfleisch, Leberadenoid, Arch. f. Heilk. V 1864.

Rovighi, Adenoma racemoso del fegato, Arch. per le Sc. Med. VII 1883.

Siegmund, Cystadenom der Leber, Virch. Arch. 115. Bd.

Simmonds, Knotige Hyperplasic und Adenom der Leber, D. Arch. f. klin. Med. XXXIV.

Literatur über Krebs der Leber.

Babes, Sur le cancer primitif du foie, Arch. roum. de méd. I 1888.

Birch-Hirschfeld, Gerhardt's Handb. der Kinderkrankh.

Brissaud, Adénome et cancer. hép., Arch. gén. de méd. 1885.

Hanot et Gilbert, Études sur les maladies du foie I, Paris 1888 (Monographie der Geschwülste mit Literaturübersicht).

Harris, Entwickelung des primären Leberkrebses, Virch. Arch. 100. Bd.

Laveran, Observ. d'épithéliome à cellules cylindr. primit. du foie, Arch. de phys. 1880. Martin, Carcinom und Adenom der Leber beim Pferde, Jahresber. d. Thierarzneischule München 1882-83.

Naunyn, Entwickelung der Leberkrebse, Reichert's und du Bois-Reymond's Arch. 1866.

Perls, Virch. Arch. 56. Bd.

Schüppel, Spec. Pathologie von v. Ziemssen VIII.

Waldeyer, Virch. Arch. 55. Bd.

Weigert, ibid. 67. Bd.

§ 236. Die meisten Bindesubstanzgeschwülste kommen in der Leber primär sehr selten vor; nur das cavernöse Angiom ist häufig und bildet hirsekorn- bis faustgrosse Herde, welche eine entsprechend grosse Partie des Lebergewebes substituiren. Eine Vergrösserung der Leber wird durch diese Tumoren nicht bedingt.

Unter der Serosa gelegene Angiome präsentiren sich als dunkel Auf dem Durchschnitt sind dieselben dunkelroth blaurothe Flecken. gefärbt, doch kann man bei grösseren Knoten sehr deutlich den schwammigen Bau des Gewebes erkennen und die hellen Bindegewebssepten von dem blutigen Inhalt der cavernösen Hohlräume unterscheiden.

Grössere Herde grenzen sich gegen das Lebergewebe durch eine Bindegewebskapsel ab, kleine dagegen sind ohne eine solche in das

Lebergewebe eingesetzt.

Das cavernöse Angiom der Leber entsteht durch lokale cavernöse Entartung des Capillarnetzes der Leber (Fig. 302), wobei es sich wesentlich um eine Dilatation der Capillaren unter gleichzeitigem Schwunde der Leberzellen handelt. Wucherungsvorgänge treten secundär in den Gefässwänden und im Gewebe zwischen den Gefässen, sowie in der Peripherie der Herde ein. Die Kapsel der grösseren Herde wird im Wesentlichen von dem periportalen Bindegewebe gebildet. Die Dicke

der zwischen den cavernösen Räumen befindlichen Septen ist verschieden, meist jedoch nicht bedeutend. Thrombosen und daran sich anschliessende Bindegewebswucherungen führen zur Bildung schwieliger Herde im Innern der Angiome.

Der cavernöse Tumor ist danach keine eigentliche Neubildung, sondern verdankt seine Entstehung einer localen Umgestaltung des Gewebes.

Er entwickelt sich am häufigsten in atrophischen Lebern bejahrter Individuen und tritt dann oft multipel auf, so dass die Leber von cavernösen Herden verschiedenster Grösse durchsetzt ist.

Primäre Fibrome können in Form zahlreicher Knötchen und Knoten auftreten, welche sich in einem Theil der Fälle vom Sympathicus aus entwickeln, danach also zu den Neurofibromen gehören und als Theilerscheinung einer über das Nervensystem verbreiteten multiplen Fibrombildung auftreten.

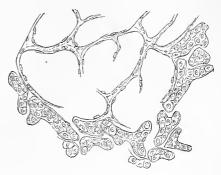

Fig. 302. Schnitt aus dem Entwickelungsrande eines kleinen cavernösen Angioms der Leber. Vergr. 150.

Primäre Sarkome der Leber sind sehr selten und nur in wenigen Fällen beschrieben. Nach den vorliegenden Untersuchungen (Arrold) können dieselben sowohl von Bindegewebsmassen im Leberhilus als auch von den bindegewebigen Umscheidungen der grösseren Gefässe und Gallengänge und vom interacinösen Bindegewebe aus sich entwickeln, wobei die Geschwulstwucherung sich vornehmlich in der Umgebung der Gefässe vollzieht. Sie bilden mehr oder weniger umfangreiche Knoten, welche einzeln oder in grösserer Zahl innerhalb der Leber liegen und auch ausserhalb der Leber Metastasen bilden können.

Neben solchen ungefärbten Sarkomen sollen auch melanotische Sarkome in der Leber primär vorkommen (Block, Belin), doch ist dies noch nicht durch vollkommen einwandfreie Untersuchungen sichergestellt, indem die Möglichkeit einer secundären Entstehung nicht ausgeschlossen ist. Gewöhnlich entwickeln sich die Melanosarkome der Leber secundär, nach primären Melanosarkomen des Auges, der Haut oder des Anus und des Rectums. Die Leber wird dabei entweder von braunen und schwarzen Knötchen und Knoten durchsetzt oder entartet mehr diffus und erhält dabei ein granitartiges Aussehen, indem graue, gelbe, braune und schwarze Einlagerungen in bunter Mannigfaltigkeit miteinander abwechseln. An dem Aufbau der Geschwulstherde, die theils den Alveolärsarkomen, theils den Spindelzellensarkomen angehören, nehmen die Endothelien der Blutgefässe hervorragenden Antheil.

Myxome und Chondrome kommen in der Leber nur äusserst selten vor. Cysten der Leber entstehen durch Dilatation von Gallengängen (s. § 239), in sehr seltenen Fällen kommen auch cystische Lymphgefässerweiterungen vor.

Literatur über Bindesubstanzgeschwülste der Leber. Arnold, Primäre Angiosarkome der Leber, Beitr. z. path. Anat. v. Ziegler VIII 1890. Belin, Observat. de mélanose dans un cas de carcinome mélanique du foie, France méd 1887. Beneke, Zur Genese der Leberangiome, Virch. Arch. 119. Bd. 1890. Block, Primäres melanotisches Endotheliom, Arch. d. Heilk. XVI 1875.

Chervinsky, Cas d'angiome caverneux multiple chez un cnfant de six mois, Arch. de phys. 1885.

Förster, Sarkome, Illustr. med. Zeitung III.

Hanot et Gilbert, Études sur les maladics du foie I, Paris 1888 (Monographische Bearbeitung der Geschwülste mit Literaturübersicht).

Lancereaux, Traité d'anat. pathol. I 1875.

Litten, Secundäres Mclanosarkom, Dtsch. med. Wochenschr. 1889.

Orth, Primäres Lebersarkom, I.-D. Strassburg 1885.

Pisenti, Fibromi multipli del fegato, Lavori compiuti nell' istituto anatomo-patologico dur. dal Prof. Pisenti, Perugia 1886.

Podrouzek, Zur Casuistik der Lebersarkome, Prager med. Wochenschr. 1888.

Windrath, Ueber Sarkombildungen der Leber, I.-D. Freiburg i. B. 1885.

§ 237. Die Leber des Menschen wird von einigen thierischen Parasiten als dauernder Standort aufgesucht. Die Species, welche in derselben vorkommen, sind: der Echinococcus, das Distomahepaticum, das Dist. lanceolatum, das Dist. haematobium, das Pentastoma denticulatum, sowie die sogen. Psorospermien. Alle diese Parasiten haben bereits im allgemeinen Theile ihre Besprechung gefunden. An dieser Stelle soll daher nur noch Einiges über den Echinococcus nachgetragen werden.

Derselbe kommt in der Leber meist in Form wallnussgrosser, einfacher Blasen vor, deren Wand durch eine innere Chitin- und eine äussere Bindegewebsmasse gebildet wird, von denen die letztere eine bedeutende Dicke erreichen kann.

Lebt der Echinococcus noch, so beherbergt die Blase eine klare Flüssigkeit, und an der Innenfläche findet sich eine weissliche Parenchymlage, auf welcher kleine, weissliche Knötchen, die Brutkapseln mit den Scolices sitzen.

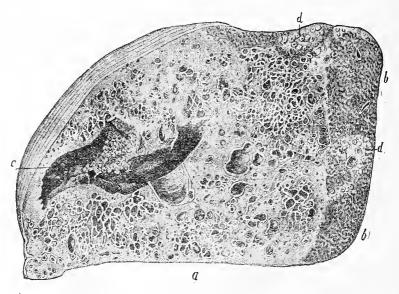

Fig. 303. Stück aus einem Echinococcus multilocularis im Durchschnitt. α Alveolar gebautes Echinococcusgewebe. b Lebergewebe. c Erweichungshöhle. d Frische Knötchen. Natürl. Grösse.

Seltener als dieser einfache Echinococcus findet sich in der Leber eine Echinococcusblase mit inneren oder äusseren Tochterblasen.

Sehr oft ist der Echinococcus bei der Untersuchung abgestorben und die Flüssigkeit ganz oder theilweise resorbirt. In diesem Falle ist die Chitinkapsel geschrumpft, bildet Falten und enthält in ihrem Inneren eine käsige, breiige oder verkalkte, mörtelartige, weisse Masse. Nicht selten lassen sich in letzterer noch Häkchen nachweisen. Erreichen die Blasen erhebliche Grösse, so können dieselben in die Nachbarschaft durchbrechen, z.B. nach aussen, oder in den Darm oder in das Peritoneum. Gelegentlich kommt es auch zu Entzündungen in der

Umgebung der Blasen.

Der Echinococcus multilocularis (Fig. 303) bildet harte derbe Knoten, welche einen grossen Theil eines Leberlappens einnehmen und denselben zugleich erheblich vergrössern können. Sie bestehen aus hartem, derbem, weissem oder zum Theil gallig pigmentirtem Binde-gewebe, welches kleinere und grössere Gallertherde einschliesst. Ueberschreitet der Tumor die Grösse einer Mannsfaust, so treten in den centralen Theilen meist Erweichungen ein. Bei dem Wachsthum des Echinococcus erscheinen in der Nachbarschaft gelbe oder hellgelbbraune Flecken (d), die sich bald zu kleinen Bläschen mit derber Wand und gallertigem Inhalt umbilden und mit benachbarten Bläschen verschmelzen. Durch Zerfall der centralen Theile bilden sich oft sehr umfangreiche Höhlen (c).

II. Die Veränderungen der Gallenblase und der Gallengänge und die biliären Lebererkrankungen.

§ 238. Die wichtigste Abnormität des Inhaltes der Gallengänge und der Gallenblase bilden die Gallenconcremente und die Gallensteine. Sie finden sich bei älteren Individuen sehr häufig, namentlich in der Gallenblase. Die Concremente bilden krümelige und körnige

gelbe, braune und schwarze Massen. Die Steine, deren Umfang zwischen der Grösse eines Mohnkornes und derjenigen eines Hühnereies schwankt, sind theils rund oder oval, theils eckig und facettirt (Fig. 304). Letzteres ist dann der Fall, wenn dieselben in der Gallenblase in Mehrzahl vorhanden sind, die erstere Form dagegen findet sich in Fällen, in denen in der Gallenblase oder in den Gallengängen die Steine vereinzelt liegen.



wicht der Steine wechselt nach der Zusammensetzung. Meist sind sie ziemlich weich, die Oberfläche bald hell grauweiss, bald gelblich oder braun bis schwarzbraun, bald gefleckt, bald glatt, bald rauh.

Auf der Schnittfläche sieht man meist einen dunkeln Kern, der

aus Pigmentkalk (Bilirubincalcium) besteht und von einer helleren



dickeren Schale mit strahlig krystallinischem Gefüge umgeben ist. Letztere besteht grösstentheils aus Cholestearin. Je nachdem diese oder jene Substanz die Hauptmasse bildet, kann man verschiedene

Formen unterscheiden.

1) Cholestearinsteine enthalten in der Regel einen pigmentirten Kern, kommen sowohl einzeln als auch in Mehrzahl vor, sind graulich-weiss oder gelblich-weiss, glatt oder rauh, etwas durchscheinend, an der Oberfläche zuweilen matt glänzend. Sie haben eine strahlige, krystallinische, oft geschichtete Bruchfläche; ihre Consistenz ist weich, Beimengung von Gallenfarbstoff färbt sie gelb oder braun. Beimengung von Kalksalzen gibt ihnen eine kreideartige Beschaffenheit.

2) Die Cholestearin-Gallenfarbstoffsteine sind die häufigsten. Je nach dem Farbstoffgehalt sind sie bald gelb, bald braun, bald schwarz, bald braungrün, bald in den einzelnen Schichten verschieden gefärbt. Nicht selten bilden sie sich in ungeheuren Mengen und dehnen dadurch die Gallenblase oder die Gallengänge mächtig aus. Auch diese Steine enthalten zuweilen reichlich Calciumcarbonat und

Magnesiasalze.

3) Reine Bilirubin- und Biliverdincalciumsteine sind selten und meist klein, rostfarben bis schwarz.

4) Calcium carbonatsteine sind sehr selten.

Die Entstehung der Gallensteine ist noch wenig gekannt. In manchen Fällen schliessen sie in ihrem Inneren Fremdkörper ein, und wir wissen auch, dass Fremdkörper, welche in die Gallengänge hineingelangen, sich incrustiren. Kriecht z. B. ein Spulwurm in den Ductus choledochus hinein und stirbt er dort ab, so bilden sich auf ihm körnige Niederschläge.

Löst man die Calciumverbindungen und das Cholestearin der Gallensteine auf, so bleibt eine ungelöste stickstoffhaltige Substanz (HOPPE-SEYLER) zurück, und es lässt sich (POSNER) durch histologische Unter-

suchung eine organische Grundlage der Steine nachweisen.

Stagnation und Zersetzung der Galle scheinen die Steinbildung zu begünstigen, ebenso Einschnürung der Leber durch Verunstaltung des Thorax (Marchand). Auch die allgemeinen Ernährungsverhältnisse dürften von Einfluss sein, indem Gallensteine in höherem Alter weit

häufiger sind als in der Jugend.

Da die Lösungsmittel für das Cholestearin Seifen und gallensaure Salze sind, so können bereits ausgebildete Cholestearinsteine sich wieder lösen, wenn die in die Blase gelangende Galle mit Cholestearin nicht gesättigt ist. Eine Wiederauflösung der Gallenfarbstoff-Calciumverbindungen dagegen ist ohne Zersetzung derselben nicht möglich (HOPPE-SEYLER).

Die Folgen der Gallensteinbildung gestalten sich verschieden. Nicht selten bleiben, selbst wenn Steine in grosser Zahl in der Gallenblase vorhanden sind, erhebliche Veränderungen der Blasenwand aus. Heftige Beschwerden (Gallensteinkolik) rufen sie hervor, wenn sie im Ductus choledochus (Fig. 305 α) oder im Ductus hepaticus stecken bleiben.

Nicht selten nämlich werden sowohl in der Blase gebildete, als auch in den Gallengängen selbst entstandene Steine durch den Ductus choledochus in den Darm entleert. Gelingt dies nicht und bleibt der Stein stecken, so tritt Gallenstauung ein, die sich zunächst in einer Erweiterung der Gallengänge (df) und in einer icterischen, gelben, braunen oder grünen Färbung der Leber zu erkennen gibt. Später kann eine

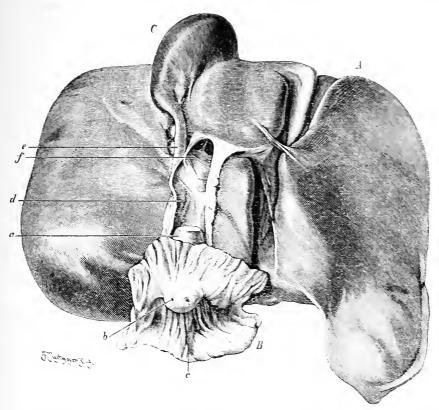

Fig. 305. Verschluss des Ductus choledochus durch Gallensteine und Erweiterung der Gallengänge. Ansicht der Unterfäche der Leber und eines Stückes des eröffneten Duodenums auf die Hälfte verkleinert. \mathcal{A} Leber. \mathcal{B} Stück des Duodenums. \mathcal{C} Gallenblase. \mathcal{a} Gallenstein. \mathcal{b} Durch den Gallenstein nach dem Darmlumen vorgedrängtes Ostium des Ductus choledochus. \mathcal{c} Verdünnte, dem Durchbruch nahe Stelle der vorgetriebenen Darmwand. \mathcal{d} Erweiterter Ductus choledochus. \mathcal{c} Ductus eysticus. \mathcal{c} Ductus hepaticus.

Degeneration der Leberzellen, sowie Entzündung (§ 240) sich einstellen. Auch die Umgebung eines Gallensteines kann sich entzünden und ulceriren. Sitzt ein Stein im Ductus choledochus dicht am Duodenum, so tritt allmählich da oder dort eine Ulceration des Ganges und der Darmwand (Fig. 305 c) ein, und der Stein geräth auf diese Weise in das Duodenum. Stellen sich zufolge der durch Anwesenheit eines Steines erregten Entzündung Verwachsungen zwischen der Gallenblase und dem Duodenum oder dem Dickdarm ein, und treten danach Ulcerationen der Gallenblasenwand auf, so können Steine aus der Gallenblase direct in den Darmkanal gerathen. In ungünstigen Fällen findet ein Durchbruch nach dem Peritonealraum oder in das retroperitoneale Zellgewebe statt, oder es pflanzt sich wenigstens die Entzündung auf das Bauchfell fort.

In der Umgebung von Concrementen innerhalb der in der Leber gelegenen Gallengänge kommt es ebenfalls nicht selten zu mehr oder minder intensiver Entzündung. Dieselbe kann sich auf eine mässige zellige Infiltration in der Wand des Gallenganges und in deren Nachbarschaft beschränken und bei längerer Dauer ihren Ausgang in Binde-

gewebsneubildung nehmen (vergl. § 240). In anderen Fällen wird, namentlich wenn die Galle sich zersetzt, die Entzündung intensiver, und es bilden sich Abscesse, welche perforiren und zu localer oder allgemeiner Peritonitis Veranlassung geben können.

Literatur über Gallensteinbildung und ihre Folgen.

Beneke, Dtsch. Arch. f. klin. Med. 1876.

Fiedler, Jahresber. d. Gesellsch. f. Natur- u. Heilk. zu Dresden, 1879.

Frerichs, Leberkrankheiten II.

Konitzky, Cystische Erweiterung des Ductus choledochus, I.-D. Marburg 1888.

Marchand, Ueber eine häufige Ursache der Gallensteinbildung beim weiblichen Geschlecht, D. med. Wochenschr. 1888.

Peterssen-Borstel, Gallensteinbildung in ihrer Beziehung zu Krebs und Endarteriitis chron., I.-D. Kiel 1883.

Posner, Studien über Steinbildung I, Zeitschr. f. klin. Med. IX, und Dtsch. med. Wochenschr. 1880 und 1886.

Roth, Correspond.-Blatt f. Schweizer Aerzte XI 1881. Schüppel, v. Ziemssen's Handb. d. spec. Pathol. VIII.

§ 239. Werden die grossen Gallengänge an irgend einer Stelle verstopft, so kommt es in den peripher gelegenen Theilen zu einer Erweiterung der Gallengänge durch Secretanhäufung, deren Sitz natürlich von dem Sitz der Verstopfung abhängig ist. Verschluss des Ductus choledochus (Fig. 305 a) hat eine Stauung der Galle sowohl in dem Stamme (d) und den Aesten der Gallengänge (ef), als auch in der Gallenblase zur Folge. Verschluss eines Astes der Gallengänge selbst kann natürlich nur hinter der verstopften Stelle eine Secretanhäufung bewirken. Die Undurchgängigkeit eines Gallenganges wird entweder durch Concretionen oder durch entzündliche Schwellung der Schleimhaut, sowie durch hyperplastische Gewebswucherungen und Geschwülste, welche in der Wand der Gänge selbst oder in deren Nachbarschaft ihren Sitz haben, verursacht. Gelegentlich können auch Parasiten (Distoma, Spulwürmer) Gallengänge verstopfen.

Ist der Ductus cysticus verschlossen, so sammelt sich in der Gallenblase nicht selten Schleimhautsecret, das namentlich von den Schleimdrüsen stammt, an. Wird sie dadurch erweitert, so bezeichnet man den

Zustand als Hydrops vesicae felleae.

Wird ein Stück eines Gallenganges aus irgend einem Grunde abgeschnürt, so kann dasselbe, namentlich wenn es Schleimdrüsen enthält, ebenfalls durch Ansammlung eines schleimigen Secretes erweitert werden, so dass sich kleinere oder grössere glattwandige Cysten bilden. Nach Untersuchungen von v. Recklinghausen gilt dies namentlich auch für kleine subserös gelegene Cysten, welche durch eine Erweiterung der Vasa aberrantia der Gallengänge, in denen sich von Schleimhautdrüsen geliefertes Secret ansammelt, entstehen und unter Umständen die Grösse einer Mannsfaust, ja sogar eines Kindskopfes erreichen. Solche Cysten treten bald einzeln, bald multipel auf, und es kommen Fälle vor, in denen die Leber von sehr zahlreichen glattwandigen Cysten durchsetzt ist. Die Cystenwände sind meist dünn und können sowohl mit Plattenepithel, als auch mit einfachem und flimmerndem Cylinderepithel ausgekleidet sein. Die Cystenbildung kann schon in die Entwickelungszeit zurückreichen.

Wird in eine von der Gallenzufuhr ausgeschlossene Gallenblase kein Schleimhautsecret ergossen, so kann der Inhalt sich eindicken und sogar verkreiden. Die Gallenblase schrumpft alsdann mehr oder weniger

stark. Hat sich zu irgend einer Zeit Entzündung eingestellt, so kann ihre Wand gleichzeitig verdickt und stellenweise ulcerirt sein.

Literatur über Gallengangscysten und über Obliteration der Gallengänge.

Eberth, Cyste mit Flimmerepithel, Virch. Arch. 35. Bd. Friedreich, Cysten mit Flimmerepithel, Virch. Arch. 11. Bd. 1856. Hanot et Gilbert, Étude sur les maladies du foie I, Paris 1888. Lomer, Congenitale Obliteration der Gallengänge, Virch. Arch. 99. Bd. Michalowicz, Dégénér. kystique des reins et du foie, Thèse de Paris 1876. v. Recklinghausen, Flimmercyste der Leber, Virch. Arch. 84. Bd.

Sabourin, Contrib. à l'étude de la dégénéresc. kystique des reins et du foie, Arch. de phys. 1882, und Progrès méd. 1884.

Siegmund, Üeber eine cystische Geschwulst der Leber, Virch. Arch. 115. Bd.

Virchow, Die krankh. Geschwülste I.

Witzel, Hemicephalus mit grossen Lebercysten, Centralb. f. Gyn. 1880.

§ 240. Die Entzündung der Gallengänge und der Gallenblase ist eine Affection, welche sowohl durch Fortleitung einer Entzündung vom Darmkanal aus, als auch durch Stauung, Veränderungen und Verunreinigung der Galle, sowie durch Verunreinigung des die Schleimhaut durchströmenden Blutes entsteht und nicht selten zur Entzündung der Glisson'schen Kapsel und des Leberparenchymes, zu biliärer Hepatitis führt.

Leichtere Grade der Entzündung können durch Bildung schleimiger Secretmassen, sowie durch Schwellung der Schleimhaut eine Verstopfung der Gallenwege und dadurch Gallenretention und Icterus herbeiführen. Schwerere Entzündungsformen sind durch eiteriges Secret und durch diphtheritische Gewebsverschorfungen und Geschwürsbildungen charakterisirt. Das Bindegewebe ist dabei stark infiltrirt; in der Nachbarschaft der Lebergallengänge ist nicht selten auch die Glisson'sche Kapsel, um die Gallenblase das Peritoneum der Sitz einer mehr oder minder intensiven Entzündung.

Innerhalb der Leber präsentiren sich vereiternde Entzündungen als kleine, mit flüssiger Galle und Gallenconcretionen gemischte Abscesse. Haben die Entzündungen ihren Sitz innerhalb der Gallenblase und der grossen Gallengänge ausserhalb der Leber, so führen sie leicht zu Peritonitis, ebenso auch subserös gelegene Abscesse innerhalb

Lang anhaltende Entzündungen der Gallenblase führen nicht selten zu bindegewebiger Verdickung der Blasenwände, sowie zu Verwachsungen derselben mit der Umgebung, wobei die Blase häufig schrumpft. der Umgebung der Gallengänge wird das Bindegewebe der Glissonschen Kapsel mehr oder weniger hypertrophisch. Mitunter beobachtet man in der Gallenblase und den grossen Gallengängen auch papillöse

Wucherungen.

Hält in einer Leber die Entzündung der Gallengänge längere Zeit an, oder ist die Abfuhr der Galle durch längere Zeit hindurch behindert, so können sich sowohl in der Glisson'schen Kapsel, als auch innerhalb der Leberacini gallige Concretionen in Form kleiner gelber und brauner Körner bilden. Die Leberzellen selbst sterben unter dem Einfluss der gestauten Galle da und dort ab, es bilden sich intraacinöse Entzündungsherde, welche weiterhin ihren Ausgang in Abscessbildung oder in Bindegewebsinduration nehmen können. Ob auch bei der biliären eiterigen Hepatitis Mikroorganismen die Ur-

sache der Eiterung sind, oder ob die Wirkung der Galle genügt, um eiterige Entzündung zu erregen, ist nicht hinlänglich untersucht. Wahrscheinlich ist, dass auch hierbei Bakterien die Ursache der Eiterung sind. Rovighi hat bei abscedirender biliärer Hepatitis Streptokokken gefunden.

Einige Autoren (Schüppel, Teuffel) haben die Abscesse bildende Form der biliären Hepatitis als Hepatitis sequestrans bezeichnet.

Geschwillste der Gallenblase und der Gallengänge sind selten. Am häufigsten wird Krebs beobachtet. Dass manche Leberkrebse von den Gallengängen aus entstehen, ist bereits in § 235 bemerkt worden. Die Krebse der Gallenblase bilden in ihrem Beginne weiche Wucherungen an der Innenfläche, welche im weiteren Verlaufe ihrer Entwickelung auf die Leber übergreifen können.

Erwähnung verdient, dass destruirende Adenome des Duodenums an der Papille des Ductus choledochus sich entwickeln und den Gang ver-

engen oder verschliessen können.

CHARCOT, GOMBAULT, FOA, SALVIOLI, LITTEN, POPOFF und BELOUSSOW haben biliäre Hepatitis auf experimentellem Wege durch Unterbindung des Ductus choledochus bei Hunden, Kaninchen und Meerschweinchen erzeugt.

Literatur über biliäre Hepatitis und über Geschwülste der Gallenwege.

Carl, Hepatitis sequestrans, I.-D. Tübingen 1880.

Charcot, Leçons sur les maladies du foie et des reins, Paris 1882.

Geigel, Ueber Hepatitis suppurativa und ihr Verhältniss zur Cholelithiasis, Zeitschr. f. klin. Med. XVI 1889.

Rovighi, Ascessi multipli del fegato da angiocolite grave, Rivista Clinica di Bologna 1886. Sabourin, Abscès biliaires, Le Progrès méd. 1884.

Scheuthauer, Abscesse durch Spulwürmer, Jahrb. f. Kinderheilk. N. F. XIII.

Teuffel, Hepatitis sequestrans, I.-D. Tübingen 1878. Zenker, Der primäre Krebs der Gallenblase und seine Beziehungen zu Gallensteinen und Gallenblasennarben, I.-D. Erlangen, Leipzig 1889.

Weitere diesbezügliche Literatur enthält § 231.

Pathologische Anatomie des Pankreas.

Das Pankreas ist eine innerhalb der Bauchhöhle gelegene acinöse Drüse, deren Ausführungsgang (Ductus Wirsungianus) sich in die Wand des Duodenums einsenkt, um gemeinsam mit dem Ductus choledochus, seltener für sich allein mit besonderer Oeffnung in das Duodenum zu münden. Das Secret der Bauchspeicheldrüse spielt sowohl bei der Verdauung der stärkehaltigen Nahrungsmittel, als auch bei derjenigen der Albuminate und Fette eine wichtige Rolle.

Im Ganzen sind pathologische Veränderungen des Pankreas nicht eben häufig nachzuweisen, doch kommen verschiedene, sowohl primäre,

als secundare Affectionen vor.

Unter den Missbildungen ist die wichtigste die Bildung eines Nebenpankreas in Form eines etwa linsen- bis thalergrossen, flachen, aus Drüsenläppchen zusammengesetzten Gebildes, welches seinen Sitz in der Wand des oberen Theiles des Dünndarmes oder des Magens hat. Hier liegt es bald unter der Serosa, bald mehr nach innen gerückt in der Muscularis und der Submucosa. Seine histologische Structur stimmt mit derjenigen des Hauptpankreas überein; mit dem Darmlumen ist es durch einen Ausführungsgang verbunden. Weit seltener als die Bildung eines Nebenpankreas ist die Spaltung des Pankreas in 2 gleiche

oder ungleiche Theile. Mangel des Pankreas beobachtet man bei verschiedenen Missbildungen, die entweder die Gesammtanlage oder wesentlich das Darmrohr betreffen.

Unter den Störungen der Circulation verdient die nicht selten zu beobachtende Hämorrhagie hervorgehoben zu werden. Ist dieselbe kurze Zeit vor dem Tode entstanden, so ist das Bindegewebe des Pankreas, häufig auch der Nachbarschaft, von dunklem Blute mehr oder weniger stark durchsetzt. In selteneren Fällen bilden sich förmliche Blutbeulen. Nach längerem Bestande des Blutergusses ist das Gewebe

braun oder schieferig gefärbt.

Diese Blutungen sind meist Folgen von Herz-, Lungen- und Leberleiden, die Stauungshyperämieen im Unterleibe herbeiführen. Sie kommen ferner auch im entzündeten oder durch Geschwulstbildung veränderten Pankreasgewebe vor. Es kommen indessen auch Fälle vor, in welchen eine derartige Erkrankung nicht nachzuweisen ist, bei denen also die Blutung durch locale Ursachen bedingt sein muss, die sich jedoch meist der Erkenntnis entziehen. Nach Ponfick kann die Blutung eine Folge von Gewebsnekrose sein. Die Pankreasblutungen können den Tod des betreffenden Individuums herbeiführen, wahrscheinlich durch Einwirkung auf das Ganglion semilunare und den Plexus solaris.

Literatur zur pathologischen Anatomie des Pankreas.

Balser, Ueber Fettnekrose, Virch. Arch. 90. Bd.

Boldt, Statistische Untersuchungen über Erkrankungen des Pankreas nach den Beobachtungen der letzten 40 Jahre, I.-D. Berlin 1882.

Challand, Hémorrhagie du pancreas, Bullet. de la Soc. méd. de la Suisse romande 1877. Friedreich, Handb. d. spec. Pathol. von Ziemssen VIII. Gerhardi, Pankreaskrankheiten und Ileus, Virch. Arch. 106. Bd.

Hagenbach, Ueber complicirte Pankreaskrankheiten, Disch. Zeitschr. f. Chir., Leipzig 1887. Zenker, Hämorrhagie, Tagebl. d. 47. Naturforscherversamml. in Breslau 1874.

Atrophie des Pankreas beobachtet man bei marantischen Auffällig ist, dass dieselbe nicht selten auch bei Individuen Individuen. gefunden wird, welche an Diabetes zu Grunde gegangen sind. Auch Druck von Seiten benachbarter Gewebe, sowie Vermehrung des inter-acinösen Bindegewebes und Fettgewebes kann die Drüsensubstanz zum Schwunde bringen.

Mitunter kommen auch fettige Degenerationszustände an den Drüsenzellen des Pankreas vor, welche sich durch eine gelblichweisse Farbe des Parenchyms zu erkennen geben und ebenfalls ihren Ausgang

in Atrophie des Drüsengewebes nehmen können.

Als Lipomatose kann man eine Veränderung des Pankreas bezeichnen, welche in einer Umwandlung des interacinösen Bindegewebes in Fettgewebe besteht. Sie kann sich mit Atrophie des Drüsengewebes combiniren, so dass also das letztere gewissermaassen durch Fettgewebe substituirt wird.

Bei verbreiteter Amyloidentartung verschiedener Organe bildet sich nicht selten auch in den Blutgefässwänden und dem Bindegewebe der Bauchspeicheldrüse Amyloid. Die Drüsenzellen dagegen bleiben davon frei, können aber durch fettige Entartung stellenweise zu Grunde gehen.

Im Ductus pankreaticus und seinen Aesten bilden sich bisweilen Concretionen (Fig. 306 e), welche hauptsächlich aus kohlensaurem und phosphorsaurem Kalk bestehen. Die kleinsten Concretionen bilden feine Sandkörner, die grössten werden etwa haselnussgross, sehr selten grösser. Die Steine sind rund oder oval oder zackig und unregelmässig gestaltet; die Oberfläche ist bald glatt, bald höckerig. Die Mehrzahl derselben ist weiss oder grauweiss, seltener sind sie grau oder bräunlich gefärbt. Sie entstehen am häufigsten nach Störungen der Secretion des Pankreas und können gleichzeitig in zahlreichen Exemplaren auftreten (Fig. 306). In ihrer Umgebung stellt sich meist Entzündung ein, welche entweder zu einer Verödung des Drüsengewebes und zu einer Verhärtung des Bindegewebes (Fig. 306 B f), oder aber zu Eiterung und Abscedirung führt.

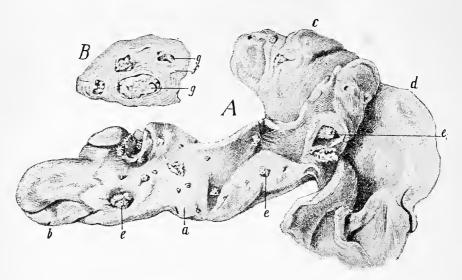

Fig. 306. Schwielig verhärtetes Pankreas mit Concrementen. A Pankreas in der Ansicht von oben mit eröffnetem Hauptgang. a Eröffneter Ductus pankreaticus erweitert und mit Concrementen (e) besetzt, die namentlich da festsitzen, wo Seitengänge abgehen. b Schwanzende des Pankreas. c Seitlicher Lappen des Pankreas. d Aufgeschnittenes Duodenum. e e_1 Concremente. B Schnittfläche eines Querschnittes durch den Lappen c. f Fibrös verhärtetes Stroma. g Erweiterte Gänge, mit Concrementen gefüllt. Um $\frac{1}{5}$ verkleinert.

Wird der Ductus Wirsungianus durch Concretionen oder durch entzündliche Veränderungen oder durch Geschwülste verlegt, so kann dies eine cylindrische oder cystische oder rosenkranzförmige Erweiterung (Fig. 306 A α u. Bg) der hinter denselben gelegenen Theile des Drüsenganges veranlassen. Die daraus entstehenden Cysten werden als **Ranula pankreatica** bezeichnet und können eine ganz bedeutende Grösse erreichen.

Der Inhalt des erweiterten Ganges besteht entweder aus Drüsensecret und Schleim, oder aus Eiter, gelegentlich auch aus blutiger Flüssigkeit (Hämatom). In kleinen Cysten kann er sich auch eindicken und verkreiden. Stellen sich in der Umgebung einer Cyste indurirende Entzündungen ein, so verödet das Drüsengewebe. Weit seltener als die cystische Erweiterung des Hauptganges finden sich cystische Erweiterungen abgegrenzter Abschnitte der kleineren Seitenzweige, doch können dieselben gelegentlich multipel entstehen

dieselben gelegentlich multipel auftreten.

Literatur über Pankreasconcretionen.

Curnow, Transact. of the Pathol. Soc. XXIV 1873.

Fauconneau-Dufrèsne, Traite de l'affection calculeuse du foie et du pancréas, Paris 1851.

Virchow, Verhandl. der med.-physik. Gesellsch. zu Würzburg II 1852.

Literatur über Pankreascysten.

Hagenbach, Complicirte Pankreaskrankheiten, Dtsch. Ztschr. f. Chir., Leipzig 1887. Hjelt, Schmidt's Jahrb. 157. Bd. 1873.

Pepper, Centralbl. f. d. med. Wissensch. 1871.

v. Recklinghausen, Virch. Arch. 30. Bd.

Rokitansky, Lehrb. der pathol. Anatom. III 1861.

Wyss, Virch. Arch. 36. Bd.

§ 243. Entzündungen des Pankreas sind im Ganzen selten. Je nach der Genese unterscheidet man primäre und secundäre Formen; erstere sind die selteneren, und ihre Ursache ist oft unbekannt; bei letzteren handelt es sich entweder um eine von einem benachbarten Organe auf das Pankreas übergegangene Entzündung oder aber um eine Metastase einer von einem entfernten Organe ausgegangenen Entzündung.

Als leichteste Formen der Entzündung sind jene Schwellungen des Pankreas zu nennen, welche man gelegentlich bei verschiedenen Infectionskrankheiten, namentlich bei Abdominaltyphus beobachtet. Sie sind auf eine Durchsetzung des Bindegewebes mit Flüssigkeit und Zellen, sowie auf eine trübe Schwellung des Epithels zurückzuführen. Ist die Affection frisch, so sieht die Drüse geröthet, ist sie älter, so sieht sie blass, weisslich aus.

Bei der eiterigen Pankreatitis sind entweder einzelne Theile oder die Gesammtmasse des intrapankreatischen, häufig auch des peripankreatischen Bindegewebes in eine eiterig-sulzige Masse umgewandelt. Im weiteren Verlaufe können sich kleinere und grössere Abscesse bilden; es kann sogar zu einer vollständigen Sequestration des Pankreas (CHIARI) kommen. Sie tritt am häufigsten als eine Folge eiternder Entzündung in der Nachbarschaft des Pankreas, z. B. in der Bursa omentalis oder im Ductus choledochus, selten als selbständige Erkrankung auf.

Bei der chronischen indurativen Pankreatitis, d. h. bei der Cirrhose des Pankreas (Fig. 306) ist das Bindegewebe innerhalb der Drüse mehr oder weniger verdickt und verhärtet. Häufig ist namentlich der Kopftheil erkrankt, doch kann sich die Verhärtung und die Verödung des Drüsengewebes auch auf das ganze Pankreas erstrecken.

Die indurirende Pankreatitis entsteht am häufigsten durch Uebergreifen einer Entzündung benachbarter Organe, z. B. des Peritoneums oder des Ductus choledochus oder des Magens (bei Ulcus rotundum) auf das Pankreas. In anderen Fällen sind Secretretention sowie Concretionen im Pankreasgang die Veranlassung. Nur selten tritt sie als selbständige Affection auf, doch soll sie (Friedreich) nach übermässigem Alkoholgenuss, sowie unter dem Einflusse constitutioneller acquirirter oder ererbter Syphilis vorkommen. In einzelnen Fällen hat man auch Gummiknoten beobachtet.

Tuberculose des Pankreas ist sehr selten, doch kommt es bei ausgebreiteter Tuberculose vor, dass auch in ihm sich käsige Knoten bilden. Häufiger als Tuberculose des Pankreas selbst ist eine verkäsende Tuberculose der innerhalb des Gebietes des Pankreas gelegenen Lymphdrüsen.

Unten den primären Geschwülsten des Pankreas ist weitaus die wichtigste das Carcinom. Dasselbe bildet meist harte, derbe Knoten, welche ihren Sitz im Kopfe des Pankreas haben. Weiche medullare Carcinome, sowie Gallertkrebse sind dagegen selten, ebenso ist es auch selten, dass ein Krebs im Mittelstücke oder im Schwanze des Pankreas sitzt. Mitunter verbreitet sich ein von dem Kopfe ausgehender Krebs über die ganze Drüse und wandelt dieselbe in eine mehr oder weniger umfangreiche Geschwulstmasse um. Auch auf die Nachbarschaft kann die krebsige Wucherung übergreifen, so namentlich auf den Ductus choledochus, das Duodenum, den Magen, die Gallenblase, die Wirbelsäule, die benachbarten Lymphdrüsen, das Peritoneum, das Netz, die Leber etc. An den letztgenannten Stellen bilden sich oft zahlreiche metastatische Knoten. Greift die Krebswucherung auf den Ductus choledochus über, so entstehen sehr häufig Gallenstauung und Icterus; innerhalb des Pankreas selbst kann die Verlegung des Ductus Wirsungianus im Kopftheile eine cystische Erweiterung desselben im Schwanztheile zur Folge haben. Werden die benachbarten Venen, z. B. die Vena cava inferior oder die V. portae, oder die V. mesenterica superior von der Neubildung umwachsen, so kann es zu Thrombose derselben und zu erheblichen Circulationsstörungen kommen.

Primäre Sarkome des Pankreas sind ausserordentlich selten.

Unter den secundären Geschwülsten hat ebenfalls nur der Krebs eine nennenswerthe Bedeutung. Am häufigsten sind es Krebse des Magens und des Duodenums, welche auf das Pankreas übergreifen. Weit seltener entwickeln sich metastatische Knoten von Carcinomen entfernterer Organe aus.

Literatur über Pankreatitis.

Birch-Hirschfeld, Arch. d. Heilk. XVI 1875.

Chiari, Wiener med. Wochenschr. 1876 und 1880.

Cruveilhier, Anat. pathol. Tome I Livrais. XV.

Dittrich, Ueber genuine acute Pankreasentzündung und über die Bedeutung der Pankreasblutung, Vierteljahrsschr. f. ger. Med. LII 1890.

Fitz, Acute Pankreatitis, Boston Med. and Surg. Journ. 1889.

Fränkel, Zeitschr. f. klin. Med. IV 1882.

Haidlen, Acute Pankreatitis im Wochenbett, Centralbl. f. Gyn. 1884. Klob, Oesterr. Zeitschr. f. prakt. Heilk. VI 1860. Nathan, Med. Times and Gaz. II N. 1052, 1870.

Literatur über Syphilis des Pankreas.

Beck, Prager med. Wochenschr. 1884.

Birch-Hirschfeld, Arch. d. Heilk. 1875 und Gerhardt's Handb. der Kinderkrankh. IV.

Chvostek, Wiener med. Wochenschr. 1877.

Hecker, Virch. Arch. 17. Bd.

Huber, Arch. d. Heilk. 1878.

Lancereaux, Traité de la syphilis, Paris 1873.

Literatur über Krebs und Sarkom des Pankreas.

Bard et Pic, Contrib. à l'étude clin. et anatomo-pathologique du cancer prim. du pancréas, Revue de méd. VIII 1888.

Chiari, Metastatisches Sarkom, Prager med. Wochenschr. 1883.

Davidsohn, Ueber Krebs der Bauchspeicheldrüsen, I.-D. Berlin 1872.

Frerichs, Klinik der Leberkrankheiten I 1858.

Lücke und Klebs, Krebs, Virch. Arch. 41. Bd. Strümpell, Krebs, Deutsch. Arch. f. klin. Med. XXII.

Wagner, E., Krebs, Arch. d. Heilk., II 1861.

Wesener, Krebs, Virch. Arch. 93 Bd.

ELFTER ABSCHNITT.

Pathologische Anatomie des Respirationsapparates.

I. Pathologische Anatomie der Nase und ihrer Nebenhöhlen.

§ 244. Hochgradige angeborene Missbildungen der Nase kommen fast nur neben anderweitigen Missbildungen des Gesichtes vor. So kann z. B. bei Kyklopie die Nase vollkommen fehlen oder zu einem rüsselförmigen Organ verunstaltet sein, welches seinen Sitz über dem Auge hat (vergl. § 135 des allg. Th.). Unter den weniger erheblichen Missbildungen sind das Fehlen einzelner Muscheln, die mangelhafte Ausbildung des Septums sowie des Siebbeines und der Nasenbeine, ferner die Verengerung und der Verschluss der Choanen, die Schiefstellung und Verbiegung der Nasenscheidewand, endlich Spaltbildungen im Nasenflügel und in dem Boden der Nase zu nennen.

Blutungen aus der Nasenschleimhaut (Epistaxis) kommen sehr häufig vor und erfolgen theils durch Diapedese, theils durch Rhexis. Bei manchen Individuen sind dieselben habituell. Im Uebrigen kommen sie namentlich bei hämorrhagischer Diathese, bei verschiedenen infectiösen Erkrankungen, bei Unregelmässigkeiten der Menstruation, bei

Hemmungen des Blutabflusses, bei Nasenentzündungen etc. vor. Die Entzündung der Nasenschleimhaut, die Rhinitis, gehört zu den häufigsten Affectionen und trägt meist den Charakter eines schleimigen oder eines eiterigen Katarrhs, seltener einer krupösen oder diphtheritischen oder phlegmonösen oder ulcerösen Entzündung.

Der acute Katarrh der Nase wird als Coryza bezeichnet und ist

die Folge äusserst verschiedener Schädlichkeiten. Chronischer Nasenkatarrh kommt namentlich bei Scrofulösen, Phthisischen und Syphilitischen, seltener bei gesunden Individuen vor und führt theils zu Verdickungen, theils zu Verdünnungen und Atro-phie der Schleimhaut. Tritt letzteres ein, so wird die Nasenhöhle auffallend geräumig, ihre Schleimhaut producirt ein eiteriges, gelbliches oder grünliches Secret, welches sich bei Anwesenheit von Fäulnissorganismen zersetzt, einen stinkenden Geruch verbreitet (Ozacna simplex, Stinknase) und zu missfarbigen, grünlichen und buntscheckigen Borken und Krusten eintrocknet. Nach Schuchardt geht bei Ozaena das Flimmerepithel der Schleimhaut verloren und wird durch geschichtetes Plattenepithel ersetzt, dessen desquamirende Zellen fauligen Zerfallsprocessen anheimfallen. Nach E. Fränkel schwinden in der atrophirenden Schleimhaut namentlich auch die Bowman'schen Drüsen, und es ist wahrscheinlich, dass die damit zusammenhängende Veränderung der Zusammensetzung des Secretes die Ansiedelung von Fäulnissbakterien (Bacillus foetidus) ermöglicht. Bei sehr langer Dauer der Erkrankung kann auch der unter der Schleimhaut gelegene Knochen atrophiren. E. Fränkel bezeichnet daher die Ozaena simplex als **Rhinitis chronica atrophica foetida**.

Krupöse und diphtheritische Entzündungen treten am häufig-

sten secundär nach entsprechenden Rachenentzündungen auf.

Phlegmonöse Entzündungen mit Vereiterung der Schleimhaut schliessen sich meist an entsprechende Entzündungen in der Nachbarschaft an, können indessen auch auf die Nase beschränkt vorkommen.

Syphilitische Initialsklerosen kommen an der Nase selten vor, etwas häufiger sind syphilitische Katarrhe (Coryza syphilitica), bei denen sich erythematöse Flecken und Papeln bilden, die unter Umständen ulceriren und zu Bildung von Geschwüren und zu nekrotischer Abstossung angrenzender Knorpel- und Knochentheile führen. Noch häufiger sind gummöse Entzündungen, welche entweder von der Nasenschleimhaut oder von dem Periost und dem Perichondrium des knöchernen und knorpeligen Nasengerüstes ausgehen und nicht nur zu tiefgreifendem Geschwürszerfall der Weichtheile, sondern auch zu mehr oder minder umfangreicher Zerstörung der knöchernen und der knorpeligen Nasentheile, sowie auch der an die Nase angrenzenden Knochen führen, so dass die Nase in der mannigfaltigsten Weise verunstaltet wird und bei Vernarbung der Geschwürsherde mitunter vollkommen zusammensinkt.

Die erkrankte Schleimhaut producirt namentlich bei diffuser Ausbreitung der gummösen Infiltration ein widerlich riechendes eiteriges, zum Theil zu schmutzigen Borken eintrocknendes Secret, welches der Erkrankung den Namen einer Ozaena syphilitica eingetragen hat.

Tuberculose der Nase wird allgemein als selten angesehen, doch ist es wahrscheinlich, dass eine anatomische Untersuchung der Nase häufiger, als man bisher annimmt, eine tuberculöse Erkrankung nachweisen würde, und dass namentlich ein Theil der eiterigen Katarrhe und der Nasenekzeme bei Kindern tuberculöser Natur ist. Anatomisch ist der Process entweder durch tuberculöse Granulationswucherungen oder durch Geschwürsbildung charakterisirt, welche mitunter zu Caries der angrenzenden Knochen führt, wobei sich stinkender Nasenausfluss (Ozaena tuberculosa) einstellt. Lupus des Gesichtes kann auch auf die Nasenschleimhaut übergreifen und zu Infiltrationen führen, die geschwürig zerfallen.

Bei Rotz der Nase treten eiterige oder eiterig-blutige Katarrhe auf, und es entstehen in der Schleimhaut circumscripte Knötchen oder auch ausgebreitete Infiltrationen, die vereitern und zu Bildung multipler Geschwürchen führen, die zu grösseren buchtigen Geschwüren verschmelzen, oft auch in die Tiefe greifen, die Knochen blosslegen und

dadurch zum Absterben bringen.

Bei Lepra bilden sich in der Nase Knoten, die unter Umständen ulceriren.

Alle Nasenentzündungen können auf die Nebenhöhlen der Nase übergreifen und hier einen mehr oder weniger selbständigen Verlauf nehmen. Die betreffenden Höhlen füllen sich dabei mit schleimigem oder eiterigem Secret. Von der Stirnhöhle und dem Siebbeinlabyrinth

aus kann die Entzündung auf die Schädelhöhle übergreifen und hier mit einer Meningitis enden.

Literatur über Coryza und Ozaena.

Frankel, B., Handb. d. spec. Pathol. von v. Ziemssen IV.

Frankel, E., Virch. Arch. 79., 87. und 90. Bd.

Gottstein, Bresl. ärztl. Zeitschr. 1879 N. 17.

Hajek, Die Bakterien bei der acuten und chronischen Coryza sowie bei der Ozaena und deren Beziehungen zu den genannten Krankheiten, Berl. klin. Wochenschr. 1888, ref. Centralbl. f. Bakt. IV 1888.

Hartmann, D. med. Wochenschr. 1878 N. 13.

Huppert, Begriff und Ursachen der Ozaena, I.-D. Strassburg 1879.

Krause, Virch. Arch. 85. Bd. Löwenberg, D. med. Wochenschr. 1885.

Mackenzie, A Contrib. of the Pathological Histology of acute and chronic Coryza, The New-York Med. Journ. 1885.

Michel, Krankh. der Nasenhöhle und des Nasenrachenraumes, 1876.

Schuchardt, Ueber das Wesen der Ozaena, Samml. klin. Vortr. N. 340, Leipzig 1889, und v. Langenbeck's Arch. 39. Bd. 1889.

Literatur über Tuberculose der Nase.

Bresgen, Der chron. Nasen- und Rachenkatarrh, Wien 1883.

Demme, Berl. klin. Wochenschr. 1883.

Kikuzi, Tuberculose der Nasenschleimhaut, Beitr. z. klin. Chir. v. Bruns III 1888.

Riedel, Dtsch. Zeitschr. f. Chir. X.

Tornwaldt, D. Arch. f. Ohrenheilk. X. Weichselbaum, Allgem. Wiener med. Zeitung 1881 N. 27.

Zuckerkandl, Norm. und pathol. Anatomie der Nasenhöhle und ihrer pneum. Anhänge, Wien 1882.

Literatur über Phlegmone der Nebenhöhlen der Nase.

Kohts, Gerhardt's Handb. der Kinderkrankheiten III.

Steiner, Erweiterung der Stirnhöhlen durch Eiter-, Blut- und Secretansammlung, Concremente und Neubildungen, Arch. f. klin. Chir. XIII.

Weichselbaum, Wiener med. Jahrb. 1881.

§ 245. Die Schleimhaut der Nase und ihrer Nebenhöhlen ist nicht selten der Sitz von hyperplastischen Wucherungen und von Geschwülsten, welche sich theils als Folge chronischer Entzündungen, theils ohne erkennbare Ursachen entwickeln. Sie bilden theils diffuse Verdickungen, theils polypöse Excrescenzen, die unter dem Namen Nasenpolypen zusammengefasst werden.

Die weichen Polypen (Schleimpolypen) sind in ihrem Bau häufig der Schleimhaut durchaus ähnlich, nur zellreicher. Nicht selten sind indessen die in der Wucherung eingeschlossenen Schleimdrüsen cystisch entartet (Blasenpolypen), so namentlich in den Polypen des Atrium Highmori, oder auch vermehrt und vergrössert (adenomatöse Polypen); zuweilen sind auch die Gefässe stark entwickelt (teleangiektatische Polypen).

Eine weitere Gruppe von Polypen besteht aus ödematösem Bindegewebe und Schleimgewebe, muss also den Fibromen und Myxo-men zugezählt werden. Sie sind weit durchsichtiger als die erstgenannten und haben meist eine gelbliche Färbung, während die ersteren grau oder grauroth aussehen.

Ferner kommen in der Nase und ihren Nebenhöhlen Sarcome, derbe Fibrome, Osteofibrome, Chondrome, Osteome, Carcinome und Dermoide, sowie Mischgeschwülste aus der Bindesubstanzgruppe vor.

Manche derselben gehen nicht von der Schleimhaut, sondern von

dem Periost oder dem Knochen aus.

Die Bindesubstanzgeschwülste, namentlich die vom Periost ausgehenden, können eine erhebliche Grösse erlangen, den Raum, in dem sie sich entwickeln, ausdehnen und zu den bestehenden Oeffnungen hinauswuchern.

Die Carcinome entwickeln sich am häufigsten in den äusseren Nasentheilen, gehören also noch zu den Hautcarcinomen. Die von der Schleimhaut ausgehenden bilden höckerige Wucherungen, welche früher oder später ulceriren.

Als Rhinolithen bezeichnet man Concremente, welche hauptsächlich aus Kalk bestehen. Sie bilden sich am häufigsten um Fremdkörper, welche in die Nase eingedrungen sind; seltener geben eingedickte Se-

crete Veranlassung zu ihrer Entstehung.

Von pflanzlichen Parasiten kommen in der Nase verschiedene Spaltpilze, Aspergillusarten (Schubert) und der Soorpilz vor. Erstere sind zum grössten Theil harmlose Bewohner des Nasensecretes, können indessen gelegentlich auch Zersetzungen desselben (Ozaena) herbeiführen. Nach v. Besser enthält die gesunde Nasenhöhle nicht selten auch pathogene Bakterien, so namentlich den Diplococcus pneumoniae, Staphylococcus pyogenes aureus, Streptococcus pyogenes und Bacillus pneumoniae. Bei Tuberculose, Rotz und Lepra sind Bacillen die Ursache der Erkrankung.

Literatur über hyperplastische Wucherungen, Geschwülste und pflanzliche Parasiten der Nase.

v. Besser, Die Bakterien der normalen Luftwege, Beitr. z. path. Anat. v. Ziegler VI 1889. Billroth, Ueber den Bau der Schleimpolypen, 1855

Bramann, Ueber die Dermoide der Nase, Arbeiten aus der chirurg. Universitätsklinik IV, Berlin 1889.

Fränkel, Hyperplasie der Nasenmuschelbekleidung, D. med. Wochenschr. 1884. Hopmann, Virch. Arch. 93. Bd.

Kohts, Die Krankheiten der Nase, Gerhardt's Handb. d. Kinderkrankh. III.

Schubert, Mykose von Aspergillus fumigatus, D. Arch. f. klin. Med. XXXVI 1885.

Tillmanns, Ueber todte (von ihrem Mutterboden losgelöste) Osteome der Nasen- und Stirnhöhle,
Arch. f. klin. Chir. XXXII 1885.

Virchow, Die krankhaften Geschwülste I und II.

Zahn. Ueber Cysten mit Himmerepithel im Nasenrachenraum, Dtsch. Chir. XXII 1885.

II. Pathologische Anatomie des Kehlkopfes.

§ 246. Vollständiger Mangel des Kehlkopfes ist eine sehr seltene Missbildung und kommt nur bei Acardiacus amorphus und bei A. acephalus vor. Erheblich häufiger wird angeborener Defect einzelner Theile, z. B. der Epiglottis oder eines Kehlkopfknorpels oder von Theilen eines solchen, beobachtet. Es kommen ferner Asymmetrie sowie abnorme Grösse oder abnorme Kleinheit des Kehlkopfes vor; letzteres namentlich neben Aplasie des Hodens, sowie nach frühzeitiger Castration. Zuweilen bilden sich überzählige Knorpel; es kann ferner die Epiglottis mehr oder minder tief gespalten sein. Nicht selten sind die Sinus Morgagni abnorm weit; mitunter bilden sich sogar extralaryngeale Säcke, welche mit ersteren communiciren.

Unter den erworbenen Formveränderungen verdient die Stenose des Kehlkopfes besonders hervorgehoben zu werden. Sie kann durch

Druck von aussen herbeigeführt werden; häufiger hängt sie von Erkrankungen des Kehlkopfes selbst ab, so namentlich von Entzündungen, in deren Gefolge die Schleimhaut stark anschwillt und mit Exsudat überdeckt wird, oder bei welchen sie in narbige Schrumpfung geräth, sowie von Geschwulstbildungen, welche sich im Kehlkopfinnern entwickeln. Functionelle Stenosen können auch durch Lähmung der Glottiserweiterer oder durch spastische Contraction der Glottisverengerer herbeigeführt werden. Endlich können auch Fremdkörper, welche in den Kehlkopf gelangen, diesen Effect haben.

Literatur zur pathologischen Anatomie des Kehlkopfes.

Bresgen, Grundzüge einer Pathol. u. Ther. d. Nasen-, Rachen-, Mund- u. Kehlkopfkrankheiten, Wien 1884.

Bruns, P., Die Laryngotomie, 1878.

Cornil et Ranvier, Manuel d'histol. pathol., Paris 1882. Eppinger, Handb. der pathol. Anatomie von Klebs 7. Lief., Pathol. Anatomie des Kehlkopfes und der Trachea, Berlin 1880.

Heymann, Beitrag zur Kenntniss des Epithels und der Drüsen des menschlichen Kehlkopfes im gesunden und kranken Zustande, Virch. Arch. 118. Bd. 1889.

Kanthack, Studien über die Histologie der Larynxschleimhaut und der Stimmbünder, Virch. Arch. 117., 118. und 119. Bd. 1889 und 1890. Mackenzie, Krankh. d. Halses u. d. Nase, Berlin 1880.

Rauchfuss, Gerhardt's Handb. u. Kinderkrankh. 111.

Störk, Klinik der Krankheiten des Kehlkopfes, Stuttgart 1880.

v. Ziemssen und Steiner, v. Ziemssen's Handb. der spec. Pathol. IV.

§ 247. Katarrhalische Entzündungen der Kehlkopfschleimhaut sind durch Röthung und Schwellung sowie durch die Bildung eines schleimigen oder eines eiterigen oder eines serösen Secretes charakterisirt. Letzteres beobachtet man namentlich bei Katarrhen, die sich bei bestehender Stauungshyperämie entwickelt haben. Die Entzündung ist entweder über den ganzen Kehlkopf verbreitet oder auf einzelne Theile, z. B. auf die Stimmbänder oder auf die Epiglottis, beschränkt und durch die verschiedenartigsten Schädlichkeiten hervorgerufen werden.

Bei längerem Bestande eines Katarrhes bleiben die Blutgefässe andauernd erweitert. Das Epithel wird in vermehrter Menge abgestossen und bildet an den Stimmbändern nicht selten weisse circumscripte oder diffus ausgebreitete Verdickungen. Sowohl das Epithel als das Bindegewebe können von Rundzellen durchsetzt sein. Durch Hypertrophie des letzteren können sich an den Stimmbändern papillöse Erhebungen bilden. Durch Vergrösserung und Erweiterung der Schleimdrüsen erhalten ferner die Unterflächen des Kehldeckels, sowie die falschen Stimmbänder und die Morgagni'schen Taschen zuweilen eine granulirte Beschaffenheit (Laryngitis granulosa). Endlich können durch Zerfall des Epithels und Vereiterung des Bindegewebes Erosionen und Geschwürchen entstehen. Es kommt dies am häufigsten an den Stimmbändern sowie an der hinteren Commissur vor und hängt wohl meist mit der Ansiedlung von Spaltpilzen und von Soorpilzen in dem aufgelockerten Epithel zusammen.

Bei lange dauernden Katarrhen, sowie nach ulcerösen Processen kann ein Theil des Drüsengewebes veröden und die Schleimhaut dünn, atrophisch werden. Nach häufig sich wiederholenden oder andauernden Reizungen entwickelt sich bisweilen eine Hypertrophie des Plattenepithels, welche der betreffenden Stelle eine weissliche

Farbe verleiht und auch auf Stellen sich ausbreitet, die sonst Flimmerepithel tragen. Sie kommt namentlich an den Stimmbändern vor und kann sich mit papillösen Schleimhautverdickungen combiniren

(vergl. § 250).

Krupöse Entzündung der Kehlkopfschleimhaut tritt theils primär, theils secundär nach Entzündungen in der Nachbarschaft auf. Am häufigsten kommt sie bei Diphtherie, Blattern, Abdominaltyphus und Cholera vor, kann indessen auch durch Erkältung oder durch eingeathmete reizende Gase, heisse Dämpfe, Fremdkörper hervorgerufen werden. Die Innenfläche des Kehlkopfes ist dabei mit gelblichweissen oder weissen, mehr oder weniger cohaerenten Membranen, zuweilen auch nur mit zarten weissen Flocken belegt, welche sich theils leicht abziehen lassen, theils etwas fester der Unterlage anhaften, so namentlich an Stellen, welche geschichtetes Plattenepithel und Papillen besitzen. Die festesten, dicksten Auflagerungen kommen bei Diphtherie vor.

Die krupösen Membranen bestehen theils aus Fibrinfäden und Balken, welche Eiterkörperchen einschliessen, theils aus glänzenden homogenen Schollen. Nach ihrer Wegnahme erscheint die Schleimhaut

geröthet, von Epithel entblösst (vergl. § 189, Fig. 239).

Diphtheritische Entzündung mit tiefgreifender Verschorfung und Gangrän der Kehlkopfschleimhaut kommen am häufigsten bei Diphtherie und Typhus vor, sind indessen auch bei diesen Krankheiten selten. Man findet dagegen nicht selten kleine, nekrotische Herde im Bindegewebe

unter krupösen Auflagerungen des Kehldeckels.

Als Glottisödem bezeichnet man eine mehr oder minder hochgradige Schwellung der membranösen Auskleidung des Kehlkopfes, welche durch eine ödematöse Durchtränkung der Mucosa und besonders der Submucosa bedingt ist. Am stärksten pflegt die Schwellung an der Unterfläche des Kehldeckels und an den Ligamenta arvepiglottica und den falschen Stimmbändern zu werden, deren Submucosa locker gebaut ist. An sämmtlichen genannten Stellen können sich solche Wülste bilden, dass das Lumen des Kehlkopfes verlegt wird.

Man kann ein acutes und ein chronisches Oedem unterscheiden. Das erstere ist durch eine entzündliche Exsudation bedingt und tritt namentlich als Complication katarrhalischer, krupöser und diphtheritischer Entzündungen, sowie auch in der Nachbarschaft syphilitischer, tuberculöser und krebsiger Geschwüre und submucöser und perichondritischer Abscesse auf. Auch zu eiterigen Entzündungen des Pharynx, der Schilddrüse und des Bindegewebes am Halse kann es sich Seiner Genese entsprechend ist das acute Oedem oft hinzugesellen. einseitig oder auch auf eine einzige der aufgeführten Stellen beschränkt.

Das chronische Oedem ist meist die Folge von Stauungen bei Herzfehlern und Lungenemphysem, Compression der Halsvenen etc., und von nicht entzündlichen Blut- und Gefässwandveränderungen, tritt meist symmetrisch auf, hat seinen Sitz namentlich an der Unterfläche des Kehldeckels und an den aryepiglottischen Falten, kann indessen in geringerem Grade auch an den Stimmbändern vorkommen. Bestehen im Kehlkopf chronische Entzündungen (Geschwüre, Perichondritis), so können auch entzündliche Oedeme einen mehr chronischen Verlauf nehmen.

Als Phlegmone laryngis bezeichnet man eine eiterig seröse und eiterig fibrinöse Infiltration der Submucosa und Mucosa, deren Sitz im Grossen und Ganzen der nämliche ist wie derjenige des acuten Oedemes.

An die Infiltration schliesst sich eine Vereiterung des Gewebes an, so dass sich submucöse und mucöse Abscesse bilden, welche nach ihrem Durchbruch Geschwüre hinterlassen. Dringt die Entzündung in die Tiefe auf die Knorpel, so entsteht eine eiterige Perichondritis (§ 251). Weiterhin kann ein Durchbruch des Eiters nach den Halsmuskeln oder nach dem Pharynx und dem Oesophagus eintreten. Nach Entleerung des Eiters kann der Process unter Narbenbildung zur Heilung gelangen.

Die phlegmonöse Laryngitis schliesst sich zuweilen an krupöse, diphtheritische und gangränöse Entzündungen, sowie an tuberculöse und syphilitische Verschwärungen an. In anderen Fällen sind Entzündungen des Perichondriums oder des Rachens oder der Tonsillen, sodann auch acute Traumen die Veranlassung. Es nehmen ferner nicht selten die bei Typhus, Scharlach und Pyämie auftretenden Kehlkopfentzündungen

ihren Ausgang in Eiterung.

Bei Typhus abdominalis kommt zunächst eine einfache katarrhalische Laryngitis vor, welche durch Epitheldesquamation, Ekchymosirungen und oberflächliche Erosionen, sowie durch Rhagaden ähnliche Schleimhautdefecte ausgezeichnet ist, die namentlich an den Rändern der Epiglottis ihren Sitz haben. Nicht selten ist die Schleimhaut der unteren Fläche des Kehldeckels, der Vorderwand des Kehlkopfes und der Stimmbänder mit einem kleienförmigen haftenden oder leicht abziehbaren Belag bedeckt, welcher aus nekrotischem Epithel, Rundzellen, Kokken und Bacillen besteht. Zuweilen finden sich an den wahren und falschen Stimmbändern auch Geschwüre, deren Grund und Rand ebenfalls mit Bakterien belegt ist, und es scheint die Anwesenheit der Bakterien auch die Ursache des Gewebszerfalls zu sein. Wie weit es sich dabei um Typhusbacillen, wie weit um andere secundäre Bakterienansiedelungen handelt, ist noch näher zu untersuchen. Jedenfalls gehört ein Theil der vorhandenen Mikroorganismen nicht zu den Typhusbacillen.

Weniger häufig als diese Ulcerationen treten in der Laryngealschleimhaut bei Typhus diffuse oder knotige, weiche Schwellungen auf, welche durch eine hochgradige zellige Infiltration bedingt werden. Eppinger bezeichnet sie als specifisch typhöse Affectionen und

setzt sie mit den Darmaffectionen in eine Linie.

Sie finden sich namentlich an der Basis des Kehldeckels, an den falschen Stimmbändern, an der Innenfläche der Giessbeckenknorpel und an der vorderen Commissur und können durch Zerfall typhöse Geschwüre

mit infiltrirten Rändern bilden.

Sowohl die specifisch typhösen als auch die nicht specifischen Verschwärungen können der Fläche nach sich ausbreiten oder nach der Tiefe vordringen und auf das Perichondrium der verschiedenen Knorpel übergreifen. In Folge dessen entstehen nicht selten umfangreiche Gewebsdefecte, und die ergriffenen Knorpel werden nekrotisch. Letzteres tritt namentlich dann ein, wenn, was nicht selten geschieht, die Perichondritis einen eiterigen oder gangränösen Charakter annimmt.

Die bei Variola auftretende Laryngitis ist dadurch ausgezeichnet, dass in der gerötheten Schleimhaut häufig punktförmige, weissliche Flecken oder kleine, hanfkorngrosse Knötchen sich zeigen. Nach Eppinger entstehen erstere durch Trübung und körnige Degeneration, letztere dagegen durch zellige Infiltration des Epithels. Daneben können sich auch kleienartige Beläge aus nekrotischem Epithel und Eiterkörperchen, oder aber cohärente krupöse Exsudatmembranen bilden.

Bei Variola haemorrhagica treten zu den beschriebenen Erkrankungen noch Blutungen hinzu; ferner können sich in späteren Stadien im Bindegewebe kleine Eiterherde bilden. Grössere perichondritische Abscesse mit Knorpelnekrose treten dagegen nur selten auf.

Scharlach ruft meistens nur katarrhalische, seltener krupöse und diphtheritische Laryngitis hervor, ebenso auch Masern und Typhus exanthematicus. Diphtherie führt bei Mitbetheiligung des Kehlkopfes an den entzündlichen Processen meist zu krupöser Entzündung.

Literatur über Entzündung des Kehlkopfes und deren Folgen.

Landgraf, Ueber Rachen- uud Kehlkopferkrankungen bei Abdominaltyphus. Charité-Ann. XIV 1889.

Posner, Untersuchungen über Schleimhautverhornung (Pachydermia mucosae), Virch. Arch. 118. Bd. 1889.

Rheiner, Ueber den Ulcerationsprocess im Kehlkopf, Virch. Arch. 5. Bd. 1853.

Schottelius, Katarrhalische Geschwüre, Schriften der Gesellsch. zur Förderung der Naturwissensch. in Marburg XI. Bd.

Steudener, Zur Histologie des Croup im Larynx und der Trachea, Virch. Arch. 54. Bd. 1872. Wagner, Die Diphtheritis und der Croup des Rachens und der Luftwege in anatomischer Beziehung, Arch. d. Heilk. VII 1866.

Weigert, Ueber Croup und Diphtheritis, Virch. Arch. 70. Bd. 1877. Weitere diesbezügliche Literatur enthalten § 246 und § 189.

§ 248. Die **Tuberculose** des Kehlkopfes bildet eine häufige Complication tuberculöser Lungenerkrankungen, tritt dagegen ohne letztere äusserst selten auf. Danach handelt es sich auch meistens um eine durch die bacillenhaltigen Sputa vermittelte Infection; doch kommen auch Fälle vor, in welchen in Folge einer Infection des Blutes oder der Lymphe Tuberkel in der Schleimhaut des Larynx sich entwickeln.

Der Process beginnt nach stattgehabter Infection mit der Bildung kleiner subepithelial gelegener zelliger Herde, welche in Form grauer Knötchen etwas über die Oberfläche prominiren. Diese Herde können rasch verkäsen, zerfallen, nach aussen durchbrechen und auf diese Weise kleine Geschwüre (Fig. 307 a) mit wenig infiltrirtem Rande bilden. In anderen Fällen breitet sich die Wucherung und die zellige Infiltration stärker aus, so dass ein subepitheliales Granulationsgewebe entsteht, welches meist exquisite Tuberkel enthält und je nach seiner Mächtigkeit kleinere und grössere, meist höckerige Schleimhauterhebungen (Fig. 308 ab) bildet. Früher oder später stellen sich auch in diesen Verkäsung, Zerfall und damit auch ein Durchbruch der epithelialen Decke ein. Es bilden sich dadurch Geschwüre, deren Rand und Grund mehr oder weniger infiltrirt, nicht selten theilweise schon verkäst sind.

An die primären Erkrankungsherde schliessen sich weiterhin secundäre in Form knötchenförmiger Entzündungsherde an, welche ihren Sitz theils in der Mucosa, theils in der Submucosa oder auch im Perichondrium, oder innerhalb der Schleimdrüschen, seltener zwischen den Muskeln haben. Auch aus diesen können sich grössere, tuberkelhaltige Granulationsherde entwickeln, welche später verkäsen. Es geschieht dies namentlich im Perichondrium der verschiedenen Knorpel.

Grössere tuberculöse Granulationen entwickeln sich besonders häufig an der Unterfläche und am Seitenrande des Kehldeckels (Fig. 308 b) sowie an der Vorder- und Hinterwand des Kehlkopfes (a). An den Stimmbändern dagegen pflegt der Zerfall einzutreten, ehe grössere Granula-

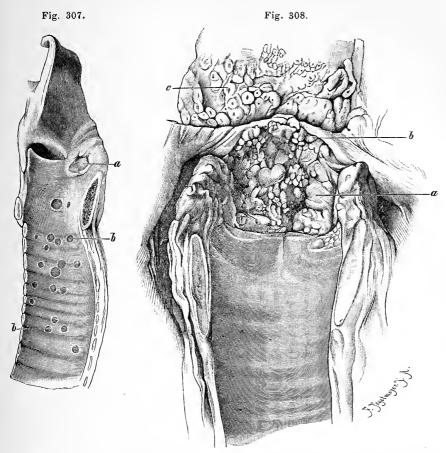

Fig. 307. Tuberculosis laryngis et tracheae ulcerosa. Sagittalschnitt durch den Kehlkopf und die Luftröhre. a Tiefgreifendes Geschwür über dem Processus vocalis des Stellknorpels.

Fig. 308. Tuberculosis laryngis hypertrophica. Ansicht des längsgespaltenen und geöffneten Kehlkopfes von hinten. a b Papilläre und knotige Wucherungen an der Vorder- und Seitenwand des Kehlkopfes und an der Hinterfläche des Kehldeckels. c Vergrösserte Zungenbalgdrüsen.

tionen sich entwickelt haben. Eine ausnahmslose Regel existirt indessen im Verlaufe nicht; es muss im Gegentheil betont werden, dass die Ausbreitung der tuberculösen Infiltration und damit auch der geschwürigen Gewebszerstörung eine äusserst verschiedene sein kann, dass in vielen Fällen sich nur kleine Ulcerationen ausbilden, welche sich auf die Stimmbänder oder auch auf die Hinterwand beschränken (Fig. 307 a), während in anderen Fällen umfangreiche Theile der Kehlkopfschleimhaut verloren gehen und der nekrotisirende Process auch auf den Knorpel übergreift.

Neben den tuberculösen Verschwärungen besteht stets ein mehr oder minder intensiver Katarrh. Im Anschluss an den geschwürigen Zerfall können sich auch Glottisödeme und phlegmonöse Entzündungen

einstellen.

Lupus der Nase und des Rachens kann auf den Kehlkopf über-

greifen und zu knotigen und papillären Wucherungen und zu Geschwüren mit verdickten Rändern führen. Bei localer Abheilung der Processe bilden sich Narben und damit mehr oder minder hochgradige Verunstaltungen.

Literatur über Tuberculose des Kehlkopfes.

Biefels, D. Arch. f. klin. Med. XXX 1882.

Chiari und Riehl, Lupus, Vierteljahrsschr. f. Derm. u. Syph. 1882.

Cohen, Americ. Journ. of med. Sc. 1883.

Garrè, Primörer Lupus des Kehlkopfeinganges, Dtsch. med. Wochenschr. 1889.

Heinze, Die Kehlkopfschwindsucht, Leipzig 1879.

Heryng, Die Heilbarkeit der Larynxphthise, Stuttgart 1887.

Joal, Arch. gén. de méd. 1881.

Korkunoff, Entstehung der tub. Kehlkopfgeschwüre, Dtsch. Arch. f. klin. Med. 43. Bd. 1889.
Mackenzie, J. N., A Contrib. of the Pathol. Histol. of Laryngo-Tracheal Phthisis, Arch. of Med. New-York 1882.

Schech, Samml. klin. Vortr. v. Volkmann N. 230, 1883.

§ 249. Die **syphilitische Entzündung** des Kehlkopfes kann sich zunächst als Erythem und Katarrh äussern, doch muss hervorgehoben werden, dass hierbei nicht selten schon eine auffallend starke Infiltration der Schleimhaut vorhanden ist.

Weiterhin können Erosionen entstehen, in deren Grunde und Rande die Infiltration besonders mächtig wird und beträchtlich in die Tiefe greift. Durch local gesteigerte entzündliche Infiltrationen können ferner locale grauweisse oder grauröthliche Schleimhauterhebungen (Laryngitis syphilitica papulosa) sich bilden, welche später-

hin ebenfalls ulceriren oder sich durch Resorption des Exsudates zurückbilden.

Die Geschwüre, welche durch Zerfall der infiltrirten Schleimhaut entstehen, sind bald nur klein und oberflächlich, bald grösser und tiefer greifend. Der Grund grösserer Geschwüre ist mit einem grauen Belag bedeckt, nach dessen Entfernung das weisslich gefärbte Infiltrat sichtbar wird. Am häufigsten sitzen sie am Kehldeckel, oder an den Stimmbändern und der hinteren Kehlkopfwand. In seltenen Fällen nehmen sie schliesslich den grössten Theil des Kehlkopfinneren ein und legen auch die angrenzenden Knorpel bloss.

Eine zweite Form syphilitischer Kehlkopfgeschwüre entwickelt sich aus gummösen Knoten, welche ihren Sitz vornehmlich in der Submocosa haben und unabhängig von Pharynxerkrankungen auftreten. Am häufigsten kommen sie am Kehldeckel (Fig. 309 a) und an den Stimm-



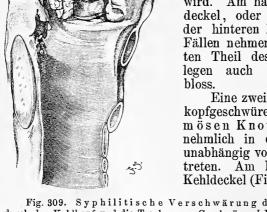

Fig. 309. Syphilitische Verschwärung des Kehlkopfes. Sagittalschnitt durch den Kehlkopf und die Trachea. a Geschwür. b Verdickungen und papilläre Wucherungen am Kehldeckel. c Verdickungen und papilläre Wucherungen der linken Kehlkopfwand und des Taschenbandes. Natürl. Gr.

bändern vor und können in einer solchen Zahl und Grösse auftreten,

dass sie das Lumen des Kehlkopfes verlegen.

Kleine Knoten können resorbirt werden, grössere dagegen pflegen im Centrum zu erweichen und nach innen durchzubrechen, so dass kesselförmige Geschwüre mit infiltrirten Rändern (Fig. 309 a b) entstehen. Daneben kann die Infiltration und die Geschwürsbildung auch in die Tiefe greifen und zu Perichondritis und Nekrose des Knorpels führen, wobei die Entzündung häufig einen eiterigen Charakter gewinnt.

Der syphilitische Zerstörungsprocess kann zu jeder Zeit stille stehen und unter Bildung von Narbengewebe heilen. Geschieht dies erst spät, so gehen zuvor umfangreiche Theile des Kehlkopfes, z. B. der Kehldeckel, die Stimmbänder etc. verloren. Je grösser die Defecte waren, desto grösser werden im Allgemeinen auch die Narben und die Verunstaltungen des Kehlkopfes ausfallen. Die einzelne Narbe ist weiss, derb und zieht sich stark zusammen, so dass der Kehlhopf nicht selten äusserst difform, und sein Lumen, sowie sein Eingang hochgradig verengt werden. Zuweilen verwachsen benachbarte Theile, z. B. die Stimmbänder untereinander, oder es bilden sich in das Lumen des Kehlkopfes vorspringende Narbenzüge.

Die zwischen den Narben gelegene Schleimhaut wird häufig mehr oder weniger nach innen vorgedrängt. Ist sie zugleich noch der Sitz einer entzündlichen Infiltration, oder geht sie in Folge der chronischen Entzündung Wucherungen ein, so bilden sich Wülste (b) und polypöse und papillöse (c) Erhebungen, welche oft nicht wenig zur Verengerung

des Kehlkopflumens beitragen.

Bei Lepra können sich im Kehlkopf Knötchen bilden, welche zu grösseren Herden confluiren, so dass Knoten und diffuse Verdickungen der betroffenen Theile entstehen. Durch Schrumpfung, Geschwürsbildung und Vernarbung kann alsdann der Kehlkopf mehr oder minder hochgradige Verunstaltungen erleiden, welche den syphilitischen ähnlich sehen.

Bei Rotz kommen im Larynx Entzündungen vor, welche durch Bildung kleiner subepithelialer zelliger Knötchen gekennzeichnet sind. Durch Zerfall derselben entstehen Geschwüre, die durch Confluenz mit anderen mehr oder weniger umfangreiche Zerstörungen herbeiführen.

Literatur über Syphilis, Lepra und Rotz des Kehlkopfes.

Bäumler, Syphilis, Handb. d. spec. Pathol. v. Ziemssen III, Leipzig 1886.

Bollinger, Rotz, v. Ziemssen's Handb. d. spec. Pathol. III.

Eppinger, l. c. § 246.

Gerhardt und Roth, Virch. Arch. 20. u. 21. Bd. Hauff, Die Rotzkrankheiten beim Menschen, Stuttgart 1855.

Lang, Vorles. über Path. u. Ther. d. Syphilis, Wiesbaden 1885. Levin, Syphilis, Berl. klin. Wochenschr. 1881 u. Charité-Annalen VI 1882.

Schech, D. Arch. f. klin. Med. XX.

Sommerbrodt, Wiener med. Presse 1870 Nr. 20.

Türck, Atlas der Kehlkopf krankheiten.

Virchow, Die krankhaften Geschwülste II.

§ 250. Hyperplastische Schleimhautpolypen sind nicht häufig, doch kommen an den falschen Stimmbändern wulstige, sowie polypöse Verdickungen vor, welche in ihrem Bau durchaus mit der normalen Schleimhaut übereinstimmen.

Weit häufiger sind papillöse Wucherungen, welche gewöhnlich als Papillome oder als papillare Fibrome (Fig. 310) bezeichnet werden. Ein Theil derselben gehört zu den entzündlichen Papillomen (vgl. § 247). von anderen lässt sich eine entzündliche Genese nicht nachweisen. Sie kommen am häufigsten an den Stimmbändern vor und können eine mächtige Flächenausbreitung gewinnen. Sie bilden theils einfache, theils verzweigte papilläre Wucherungen, welche in ihrem Bau den spitzen Condylomen entsprechen und danach auch als Condylomata acumi-

nata bezeichnet werden können. Sie besitzen eine epidermoidale Bedeckung aus hypertrophischem, geschichtetem Plattenepithel und einen bindegewebigen Grundstock, der aus einfachen oder verzweigten, oft von Rundzellen durchsetzten, zuweilen an weiten Gefässen reichen Papillen besteht. Sie kommen namentlich bei jugendlichen Individuen zur Entwickelung und bilden sich nicht wieder zurück.

Fig. 310.



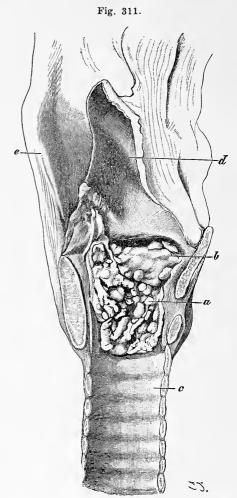

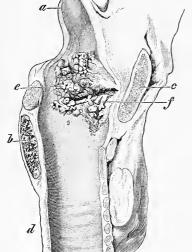

Fig. 310. Fibröse Papillome des Kehlkopfes. α Kehldeckel. knöcherter Ringknorpel. c Schildknorpel. e f Papillome. Nat. Gr.

Fig. 311. Krebs des Larynx. Sagittalschnitt durch den Kehlkopf und die Luftröhre. a Krebsige Wucherung. b Linkes Stimmband. c Trachea. d Linke Hälfte des Kehldeckels. e Pharynxwand. Natürl. Grösse.

Knotige Fibrome kommen ebenfalls am häufigsten an den Stimmbändern vor. Sie sitzen bald mit breiter, bald mit schmaler Basis auf, sind glatt oder höckerig und haben durchschnittlich Hirsekorn- bis Linsengrösse, können indessen die Grösse einer Haselnuss erreichen. Sie sind bald blutarm, blass, bald blutreich, roth, bald hart, bald weich.

Lipome und Myxome sind sehr selten. Etwas häufiger sind Sarkome. Sie präsentiren sich ähnlich wie die tuberösen Fibrome, nur sind sie weicher.

Chondrome sind mehrfach beobachtet, sie gehen von den Knorpeln

aus und bilden kleine knotige Geschwülstchen.

Primäre Carcinome entwickeln sich namentlich an den Stimmbändern und den Morgagnt'schen Taschen. Sie bilden entweder knotige Herde oder papilläre (Fig. 311) oder aber flächenhaft ausgebreitete Wucherungen, welche das unterliegende Gewebe infiltriren und durch Zerfall in unregelmässig gestaltete Geschwüre mit höckerigem Grunde sich umwandeln. Im Verlaufe der Ulceration stellt sich meist Entzündung ein, worauf das Geschwür Eiter secernirt. Die Geschwulstbildung und die Gewebszerstörung erreichen nicht selten einen sehr hohen Grad und können das Gebiet des Kehlkopfes überschreiten.

Seltener als primäre Carcinome kommen im Larynx secundäre krebsige Wucherungen vor, welche von dem benachbarten Oesophagus, dem Pharynx und der Schilddrüse aus auf das Gewebe des Larynx übergreifen und durch dessen Wand durchbrechen oder von oben in denselben hineindringen. Noch seltener sind metastatische Carcinome.

denselben hineindringen. Noch seltener sind metastatische Carcinome.

Adenome sind nur in einigen wenigen Fällen beobachtet worden.
Sie bilden höckerige Geschwülste. Aus Schilddrüsengewebe bestehende

Kehlkopftumoren sind von Ziemssen und Bruns beschrieben.

Cysten, welche durch Retention des Secretes in Schleimdrüsen entstanden sind, kommen am häufigsten in den Morgagni'schen Taschen und auf der Epiglottis vor, sind indessen auch hier ziemlich selten.

Von Kehlkopfparasiten verdienen, abgesehen von den bereits erwähnten Bakterien, nur der Soorpilz und die Trichina spiralis Erwähnung. Ersterer bildet weissliche Auflagerungen, letztere kommt in den Kehlkopfmuskeln vor. Gelegentlich können sich auch Spulwürmer in den Kehlkopf verirren und Erstickungsanfälle herbeiführen.

Nach P. Bruns kamen unter 1100 Neubildungen des Kehlkopfes 602 Papillome, 346 Fibroide, 73 Schleimpolypen, 27 Cysten vor. $76\,^{\circ}/_{o}$ der Geschwülste sassen an den wahren Stimmbändern und den vordern Stimmbandcommissuren.

Virchow bezeichnet neuerdings (1887) die epithelialen und bindegewebigen Hyperplasieen der Schleimhaut des Kehlkopfes als Pachydermia laryngis, stellt die papillären Wucherungen den Warzen der Haut gleich und bezeichnet sie demgemäss als Verruca dura. Zenker und Andere haben sich dieser Auffassung angeschlossen. Berücksichtigt man nicht nur die äussere Form, sondern auch den Bau der hier in Betracht kommenden Bildungen, so ist der Ausdruck Verruca dura unzweckmässig, indem der bindegewebige Theil der papillären Wucherungen nicht mit demjenigen der wahren zelligen Warzen (vergl. § 173 Fig. 233) übereinstimmt, sondern lediglich eine Hypertrophie des Papillarkörpers mit mehr oder weniger reichlicher Entwickelung von Gefässen darstellt. Die bisher übliche Bezeichnung Papillom oder papilläres Fibrom ist danach richtiger. Will man sie mit Hautwucherungen vergleichen, so kann man sie als Feigwarzen oder spitze Condylome bezeichnen.

Literatur über spitze Condylome und Geschwülste des Kehlkopfes.

Bergengrün, Verruca dura laryngis, Virch. Arch. 118. Bd. 1889. Beschorner, Berl. klin. Wochenschr. 1877 N. 42. Bruns, P., Die Laryngotomie zur Entfernung intralaryngealer Neubildungen 1876, und Enchondrom, Beitr. z. klin. Chir. III, Tübingen 1888.

Bruns, V., Neue Beobachtungen über Kehlkopfpolypen, Tübingen 1873 und 1878.

Burow, Berlin. klin. Wochenschr. 13. Bd. und Laryngosk. Atlas 1877.

Cervelato, Cysten, Lo Speriment. 1881.

Chiari, Enchondrom, Wiener med. Jahrb. 1883.

Elsberg, Angiom, Arch. of Med. 1884, ref. Centralbl. f. d. med. Wiss. 1884.

Fauvel, Traité des maladies du larynx, Paris 1877.

Frankel, B., Der Kehlkopfkrebs, Dtsch. med. Wochenschr. 1889.

Hopmann, Ueber Warzengeschwülste der Respirationsschleimhäute, Samml. klin. Vortr. v. Volkmann N. 315, Leipzig 1888.

Iurasz, Cysten, D. med. Wochenschr. 1884.

Krishaber, Krebs, Gaz. hebdom. 1879.

Mackenzie, Essay on Growths in the Larynx, London 1876.

Moure, Cysten, Gaz. des hôp. 1880. Oertel, D. Arch. f. klin. Med. XV.

Putelli, Ueber Knorpelgeschwülste des Larynx, Med. Jahrb. 84. Jahrg., Wien 1889.

Schwartz, Des tumeurs du larynx, Paris 1886. Sommerbrodt, Cysten, Bresl. ärztl. Zeitschr. 1880. Störk, Schleimhauthypertrophie, Wiener med. Wochenschr. 1878.

Virchow, Ueber Pachydermia laryngis, Berl. klin. Wochenschr. und Dtsch. med. Wochenschr. 1887.

Ziegler, Amyloide Tumorbildung in der Zunge und im Kehlkopf, Virch. Arch. 65. Bd. 1875.

Literatur über Spulwürmer im Kehlkopf.

Fürst, Wiener med. Wochenschr. 1879.

Küchenmeister und Zürn, Die Parasiten d. Menschen, 1880.

Mosler, Zeitschr. f. d. klin. Med. VI 1883.

§ 251. Die Kehlkopfknorpel erleiden schon unter physiologischen Verhältnissen in höherem Alter Veränderungen, welche theils in einer Zerfaserung, Zerklüftung und Auflösung, theils in einer Umwandlung des Knorpelgewebes in spongiöses Knochengewebe bestehen. Alle diese Vorgänge vollziehen sich in derselben Weise wie jene, welche bei pathologischer Ossification des Skeletknorpels vorkommen. Hat sich ein grosser Theil des Knorpelgewebes in spongiösen Knochen umgewandelt, so kann auch der Knochen theilweise wieder schwinden und durch fetthaltiges Markgewebe ersetzt werden.

Die nämlichen Erweichungs- und Verknöcherungsprocesse treten nicht selten auch schon in früherem Alter auf, und zwar namentlich dann, wenn der Kehlkopf Sitz chronischer Entzündungen ist. Die Verknöcherung beginnt immer in den tiefen Schichten der Knorpel, kann

aber von da aus auch auf die äusseren Theile übergehen.

Bei Icterus können sich im Knorpel Gallenpigmente, bei Gicht

harnsaure Salze ablagern.

Die wichtigste Erkrankung ist die Entzündung des Perichondriums, die Perichondritis laryngea. Sie tritt meist secundär, d. h. im Anschluss an eiterige und ulceröse, tuberculöse und syphilitische Entzündungen und carcinomatöse Geschwulstbildungen der Schleimhaut auf, kommt indessen auch als eine selbständige Affection vor, so namentlich bei Pyämie, Variola, Typhus abdominalis, Choleratyphoid. geben auch Decubitalnekrosen, welche sich bei alten und marantischen Individuen an der Hinterfläche der Ringknorpelplatte in Folge des andauernden Aufliegens des Kehlkopfes auf der Wirbelsäule entwickeln, die Veranlassung, ebenso auch traumatische Verletzungen.

Die Perichondritis trägt am häufigsten einen eiterigen Charakter, doch kommen auch tuberculöse, verkäsende, sowie indurirende Entzündungen vor. Die Entzündung ist fast immer nur über einen Theil des Knorpelgerüstes ausgebreitet, am häufigsten über kleinere oder grössere Theile des Ringknorpels und der Giessbeckenknorpel. Die Ansammlung eines Exsudates an der Oberfläche der Knorpel bewirkt zunächst eine mehr oder weniger erhebliche Schwellung der betreffenden Theile. Weiterhin wird der Knorpel in grösserer oder geringerer Ausdehnung nekrotisch. Bricht der perichondritische Abscess nach aussen oder nach innen durch, so kann der nekrotische Knorpel exfoliirt und ausgestossen werden. An den Durchbruch des Eiters nach innen schliessen sich häufig Entzündungen der Bronchien und der Lunge, an denjenigen nach aussen perilaryngeale Abscessbildungen an.

Nach Entleerung des Eiters und Ausstossung des todten Knorpels kann die Affection durch Granulations- und Narbenbildung heilen. Sind grössere Knorpeltheile oder ganze Knorpel verloren gegangen, so entstehen hochgradige Verunstaltungen. Kleine Defecte im Knorpel, welche durch Verletzungen oder Entzündungen verursacht worden sind, füllen sich mit Bindegewebe. Knorpelreproduction findet nur in sehr geringem Umfange statt. Ebenso wird bei der Heilung von Knorpelfracturen und Laryngotomiewunden nicht Knorpel, sondern Bindegewebe ge-

bildet.

In seltenen Fällen entstehen an den Kehlkopfknorpeln knorpelige Excrescenzen, sogen. Ekchondrosen, nach Verknöcherung der Knorpel auch Exostosen. Sie entwickeln sich am häufigsten in der Umgebung der Gelenke, sind meist nur sehr klein und erreichen nur sehr selten die Grösse einer Erbse, doch sind einige Fälle beschrieben, in welchen die Neubildung diese Grösse überstieg.

Literatur über Veränderungen des Kehlkopfknorpels.

Brieger, Zeitschr. f. klin. Med. III. Gerhardt, Deutsch. Arch. f. klin. Med. XI. Lewin, Zur Lehre von der Perichondritis laryngea, Charité-Annalen XII 1887. Mackenzie, Transact. of the pathol. Society XXII. Bd. Schottelius, Die Kehlkopfknorpel, Wiesbaden 1879.

III. Pathologische Anatomie der Luftröhre.

§ 252. Missbildungen der Trachea sind im Ganzen nicht häufig. Bei Acephalen kann die Trachea ganz fehlen. Lunge und Kehlkopf sind dabei bald vorhanden, bald nicht. In einigen Fällen sind ferner abnorme Kürze, sowie Atresie oder abnorme Enge der Trachea oder eines Hauptbronchus beobachtet. Als Folge einer mangelhaften Trennung von dem Darmrohr kommt ferner eine Communication zwischen der Luftröhre und dem Oesophagus vor, welche ihren Sitz meist über der Bifurcation hat. Schliessen sich von dieser Communication die beiden Enden, so kann sich aus dem Mittelstück eine schleimartige, mit Flimmerepithel ausgekleidete Cyste bilden.

Nicht selten kommt Mangel einzelner Trachealringe, sowie Verschmelzung oder Spaltung und Vermehrung von solchen vor. Es kann ferner die Theilungsstelle der Trachea abnorm hoch liegen, oder der eparterielle Ast des Stammbronchus auf die Trachea hinaufrücken, so dass die Trachea drei Bronchien abgiebt. Es kann ferner auch die Trachea einen überzähligen Bronchus abgeben, der über dem an gewöhnlicher Stelle gelagerten eparteriellen Aste des rechten Stammbronchus liegt und sich in die Spitze des rechten Oberlappens einsenkt. Nach Untersuchungen von Chiari entspringt aus dem rechten Stamm-

bronchus über dem normalen, eparteriellen Ast noch ein zweiter Ast, welcher einen auf den Stammbronchus gerückten Zweig des eparteriellen Astes darstellt und unter Umständen auf die Trachea hinaufrücken kann. Nach Chiari kann dieser tracheal transponirte zweite eparterielle Ast des rechten Stammbronchus rudimentär bleiben und ein congenitales Divertikel der rechten Trachealwand bilden. können auch Reste der Kiemenspalten, sogen. angeborene Halsfisteln, in die Trachea einmünden (vergl. § 136 des allg. Th.).

Erworbene Dilatationen der Luftröhre sind im Ganzen nicht häufig, doch kommen sowohl diffuse, als auch ampullenförmige und sackartige Erweiterungen vor und können sich dann bilden, wenn die Exspiration aus irgend einem Grunde gehemmt und die Wand nachgiebiger als in der Norm ist. Die sackartigen circumscripten Erweite-

rungen haben ihren Sitz an der Hinterwand.

Verengerungen werden am häufigsten durch äussere Compression, seltener durch Structurveränderungen, Wucherungen und Geschwülste der Luftröhre selbst herbeigeführt. In ersterem Sinne wirken namentlich Strumen, sowie andere am Halse sich entwickelnde Geschwülste, ferner auch peritracheal gelegene Abscesse und Aortenaneurysmen, in letzterem Narben, sowie Gewebsneubildungen im Innern des Luftröhre.

Die Compression kann sowohl eine einseitige, als auch eine doppelseitige sein. Bei lange dauernder Compression kann der Knorpel atropisch werden (Rose) oder in Bindegewebe sich umwandeln, doch ist zu bemerken, dass man häufig selbst bei hochgradiger Compression degene-

rative Vorgänge am Knorpel vermisst.

Perforationen der Luftröhre werden, abgesehen von traumatischen Verletzungen, am häufigsten durch krebsige und sarkomatöse Ulcerationen, welche von dem Oesophagus und der Schilddrüse ausgehen, sowie durch Aortenaneurysmen, peritracheale Abscesse und vereiternde Lymphdrüsen, seltener durch ulceröse Processe im Innern der Luftröhre selbst herbeigeführt. Bei Aneurysmen wird die verdünnte Wand des Sackes zwischen den Knorpelringen vorgedrängt; auch die Einwucherung krebsiger oder sarkomatöser Neubildungen, sowie das Eindringen entzündeter Strumen erfolgt zunächst zwischen den Knorpelringen.

Gerathen Fremdkörper in die Luftröhre und verweilen dieselben dort längere Zeit, so verursachen sie meist Ulcerationen und Entzündung.

Verletzungen heilen unter Bildung von Narbengewebe. Regeneration von zerstörtem Knorpel kommt nur in sehr geringem Umfange vor.

Literatur über Missbildungen und erworbene Formveränderungen der Trachea.

d'Ajutolo, Su di una trachea con tre bronchi, Memorie d. R. Accademia d. Sc. dell' Istituto di Bologna VI 1885.

Chiari, Ueber einen neuen Typus der Missbildungen der Trachea, Beitr. z. path. Anat. v. Ziegler V 1889, und Ueber das Vorkommen eines doppelten eparteriellen Seitenbronchus an dem rechten Stammbronchus, Zeitschr. f. Heilk. X 1889.

Cruveilhier, Traité de l'anatomie pathologique T. II.

Demme, Gerhardt's Handb. der Kinderkrankh. III.

Eppinger, Pathol. Anatomie des Larynx und der Trachea, Handb. v. Klebs, Berlin 1880. Gerhardt, D. Arch f. klin. Med. 1873.

Gruber, Virch. Arch. 47. Bd.

Riegel, v. Ziemssen's Handb. IV. Rose, v. Langenbeck's Arch. XXII.

Stilling, Flimmercyste des Mediastinum anticum, Virch. Arch. 114. Bd.

Virchow, Geschwülste III.

§ 253. Die Entzündungen der Trachea bieten gegenüber denjenigen des Larynx wenig Besonderheiten und treten auch häufig gleichzeitig mit jenen auf. Katarrhalische Entzündungen sind theils Folge nicht specifischer Irritamente, theils sind sie Theilerscheinungen von Infectionskrankheiten wie Masern, Pocken, Keuchhusten, Influenza, Syphilis etc. Meist besteht zugleich Laryngitis oder Bronchitis. Krupöse Entzündungen kommen am häufigsten bei Diphtherie vor und sind durch die Bildung einer weissen Exsudatmembran gekennzeichnet. Diphtheritische Verschorfungen der Schleimhaut sind selten.

Miliartuberculose der Trachealschleimhaut ist selten. Häufiger ist die chronische Tuberculose, bei welcher sich subepitheliale Wucherungen und zellige Infiltrationen bilden, die später zerfallen, so dass kleinere und grössere Geschwüre (Fig. 307 b) entstehen. Zuweilen greifen dieselben auch auf tiefer gelegene Theile über, so dass die Trachealringe theilweise freigelegt werden und durch perichondritische Processe zu Grunde gehen. In seltenen Fällen wird der grössere Theil der Trachealschleimhaut durch die Ulceration zerstört. Die syphilitische Erkrankung äussert sich in derselben Weise

Die syphilitische Erkrankung äussert sich in derselben Weise wie am Kehlkopf und pflanzt sich auch häufig von letzterem auf die Trachea fort, kann indessen auch selbständig in der Trachea auftreten. In diesen Fällen hat sie ihren Sitz meist in den tieferen Theilen und

combinirt sich häufig mit Bronchialsyphilis.

Durch syphilitische Entzündungen können in der Trachea umfangreiche Zerstörungen gesetzt werden, welche auch die Trachealknorpel in Mitleidenschaft ziehen und bei ihrem Abheilen weisse Narben hinterlassen, durch welche die Luftröhre nicht selten verunstaltet und stenosirt wird. War die Entzündung der Fläche nach sehr ausgedehnt, so können in einem grossen Theil der Trachea Narbenzüge zurückbleiben. An den Rändern der Geschwüre entstehen nicht selten papillöse Wucherungen, welche sich z. Th. mit geschichtetem Plattenepithel bedecken.

Nach Tracheotomie bilden sich zuweilen Granulationswucherun-

gen, welche die Trachea in erheblichem Grade verengen.

Primäre Geschwülste der Trachea sind selten. Beobachtet sind Fibrome, Sarkome, Chondrome, Osteome, Adenome und Carcinome. Häufiger kommen secundäre Geschwulstbildungen vor, welche vom Oesophagus oder der Schilddrüse aus in die Trachea eingewuchert sind.

In einigen Fällen sind in der Luftröhre multiple Knochenbildungen beobachtet, welche zierliche Spangen und Platten bildeten, in der Schleimhaut ihren Sitz hatten und sich in grosser Zahl über die ganze

Luftröhre verbreiteten.

Cysten können sich durch Secretretention aus den Schleimdrüsen entwickeln. Sie sitzen meist an der Hinterwand, können Haselnussbis Walnussgrösse erreichen und drängen sich dann meist nach aussen in den zwischen Trachea und Oesophagus gelegenen Raum vor. Eppinger hält dafür, dass die Schleimdrüsen auch durch Luft, welche in ihren Ausführungsgang hineingepresst wird, ausgedehnt werden können.

Literatur über Trachealsyphilis.

Fränkel, E., Ueber Tracheal- und Schilddrüsensyphilis, D. med. Wochenschr. 1887. Gerhardt, D. Arch. f. klin. Med. II 1867. Koch, v. Langenbeck's Arch. XX.

Kopp, D. Arch. f. klin. Med. XXXII.

Rauchfuss, Gerhardt's Handb. d. Kinderkrankh. III. Reger, D. Arch. f. klin. Med. XXIII. Vierling, D. Arch. f. klin. Med. XXI. Waller, Prager Vierteljahrsschr. II 1848.

Literatur über Geschwülste der Trachea.

Kopp, D. Arch. f. klin. Med. XXXII.
Langhans, Virch. Arch. 53. Bd.
Rokitansky, Pathol. Anatomie.
Schrötter, Wiener med. Jahrb. 1868 u. 1870.
Simon, Virch. Arch. 57. Bd.
Steudener, Virch. Arch. 42. Bd.
Störck, Handb. d. Chir. v. Pitha und Billroth III.
Vierling, D. Arch. f. klin. Med. XXI.

Literatur über Knochenbildung in der Trachealschleimhaut.

Chiari, Ges. d. Aerzte zu Wien 1878.

Dennig, Knochenbildung in der Trachealschleimhaut, Beitr. z. path. Anat v. Ziegler II 1888.

Hammer, Ueber Knochenbildung in der Trachealschleimhaut, Zeitschr. f. Heilk. X 1889.

Heimann, Knochenbildung in der Schleimhaut der Trachea, Virch. Arch. 116. Bd.

Wilks, Trans. Path. Soc. VII 1857.

IV. Pathologische Anatomie der Bronchien.

§ 254. Die krankhaften Veränderungen der Bronchien schliessen sich, sofern es sich nur um den nicht respirirenden Theil des Bronchialbaumes handelt, im Allgemeinen enge an die entsprechenden Processe im Kehlkopf und in der Luftröhre an. Es kommen indessen denselben auch mancherlei Eigenthümlichkeiten zu, welche theils in ihrem anatomischen Bau, theils in ihren innigeren Beziehungen zu der Lunge begründet sind.

Die hyperämischen und anämischen Zustände der Bronchialschleimhaut bieten nichts Besonderes. Bezüglich der ersteren ist nur zu bemerken, dass sowohl bei Congestionen, als auch bei Stauungshyperämie die Schleimhaut eine intensiv rothe oder blaurothe Färbung

zeigen kann.

Nicht selten treten in der Bronchialschleimhaut **Blutungen** auf, theils in Form kleinerer Ekchymosen, theils auch in etwas grösserer Masse, so dass sich Blut dem Bronchialsecret beimischt. Sie sind theils Folgen von Circulationsstörungen, theils abhängig von Gefäss- und Gewebsalterationen. Bei angeborener oder erworbener hämorrhagischer Diathese, seltener bei katarrhalischer Entzündung kommen selbst abundante Blutungen vor, so dass die Bronchien zum Theil mit Blut gefüllt werden. In der Schleimhaut selbst bilden sich blutige Suffusionen. Bei Unterdrückung der Menses können vicariirende Bronchialblutungen auftreten.

Das in die Bronchien ergossene Blut kann in die Lunge aspirirt

werden und Lungenhämorrhagieen vortäuschen.

Die häufigste Bronchialaffection ist die **Bronchitis**. Bei der **katarrhalischen Bronchiti**s (Fig. 312) liefert die Schleimhaut entweder ein schleimiges (f f₁) oder ein seröses, oder ein eiteriges, oder ein gemischtes Secret (Fig. 313 a b). Der Schleim, der namentlich bei frischen Katarrhen reichlich secernirt wird, stammt theils von dem Deckepithel, dessen Zellen verschleimen (Fig. 312 b c c₁) und den Schleim danach

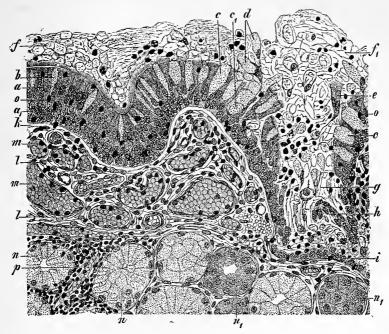

Fig. 312. Bronchitis katarrhalis recens. a Flimmerzellen. a_1 Tiefe Zellschichten. b Becherzellen. c Hochgradig verschleimte Zellen. c_1 Verschleimte Zelle mit verschleimtem Kern. d Abgestossene verschleimte Zellen. e Abgestossene Flimmerzellen. f Aus Schleimtropfen, f_1 aus fädigem Schleim und Eiterkörperchen bestehende Auflagerung. g Mit Schleim und Zellen gefüllter Ausführungsgang einer Schleimdrüse. h Abgestossenes Epithel des Ausführungsganges. i Stehengebliebenes Epithel des Ausführungsganges. k Gequollene hyaline Basalmembran. l Bindegewebe der Mucosa, zum Theil zellig infiltrirt. m Weite Blutgefässe. n Mit Schleim gefüllte Schleimdrüsen. n Schleimdrüsenbeeren ohne Schleim. o Wanderzellen im Epithel. p Zellige Infiltration des Bindegewebes der Schleimdrüsen. In MÜLLER'scher Flüssigkeit und Alkohol gehärtetes, mit Anilinbraun gefärbtes und in Kanadabalsam eingelegtes Präparat. Vergr. 120.

entleeren oder sich abstossen (d), theils von den in der Bronchialwand gelegenen Schleimdrüsen (n), aus deren Ausführungsgängen hierbei nicht selten ganze Schleimpfröpfe (g) austreten. Von Zellen enthalten die verschiedenen katarrhalischen Bronchialsecrete Eiterkörperchen und Epithelien (e), welche meistens bald durch Verschleimung (d) zu Grunde gehen.

Ist das Secret sehr reichlich und dabei serös, zellenarm, so bezeichnet man die Bronchitis als eine **Bronchorrhoea serosa**, ist es mehr puriform, als **Bronchoblennorrhoea**. Geräth das Secret durch Fäulnissorganismen in Zersetzung und wird es fötid, so nennt man den Process **fötide** oder **putride Bronchiti**s. Bei allen Bronchitisformen ist die Bronchialmucosa von Zellen mehr oder weniger reichlich durchsetzt (Fig. 312 lop), am stärksten bei eiteriger (Fig. 313 ec_1d) und putrider Bronchitis, bei welcher meist auch die äusseren Schichten der Bronchialwand (d) und das peribronchiale Gewebe (e) infiltrirt sind. Bei eiterigen Formen des Katarrhs kann das von den auswandernden Zellen durchsetzte Epithel stellenweise abgehoben werden (Fig. 313 ec_1) und bei länger dauernder Entzündung stellenweise durch Verschleimung und Desquamation verloren gehen, so dass es zu Epitheldefecten kommt, wobei an

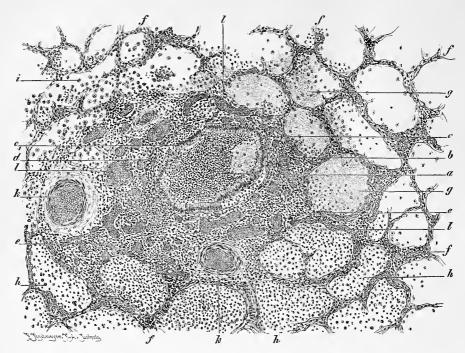

Fig. 313. Eiterige Bronchitis, Peribronchitis und peribronchiale Bronchopneumonie bei einem Kinde von $1^l/_4$ Jahren. a Eiteriger, b schleimiger Bronchialinhalt. c c_4 Von Rundzellen durchsetztes, theilweise abgehobenes (c_1) Bronchialepithel. d Zellig infiltrite Bronchialwand mit stark gefüllten Blutgefässen. e Zellig 'infiltrites peribronchiales und periarterielles Bindegewebe. f Septen zwischen den Lungenalveolen, zu einem Theil zellig infiltrit. g Fibrinöses Exsudat in den Alveolen. h Alveolen mit zellerichem, h solche mit zellarmem Exsudat gefüllt. h Lungenarterien im Querschnitt. h Stark mit Blut gefüllte bronchiale, peribronchiale und interacinöse Gefässe. In Müller'scher Flüssigkeit gehärtetes, in Celloidin eingebettet geschnittenes, mit Hämatoxylin und Eosin gefärbtes, in Kanadabalsam eingeschlossenes Präparat. Vergr. 45.

den kleinen Bronchien mit einfachem Epithel (Fig. 313 $c\,c_1$) das Epithel stellenweise ganz verloren geht, während bei Bronchien mit geschichtetem Epithel die cubischen Zellen der tieferen Zelllagen sich längere Zeit zu erhalten pflegen. Bei heftigen Entzündungen kann das Epithel auch von Blut durchsetzt und dabei abgehoben werden. Wiederersatz des verloren gegangenen Epithels bei Abheilung des Processes erfolgt durch regenerative Wucherung, und es befindet sich das Epithel schon während des Verlaufs der Entzündung in Wucherung und producirt dabei verschiedene, oft unregelmässige Zellformen.

Hält eine Bronchitis lange Zeit an, so stellen sich häufig Atrophie der specifischen Bestandtheile (vgl. § 257), stellenweise auch hypertrophische Wucherungen des Bindegewebes (vgl. § 256) ein. Die epitheliale Auskleidung gestaltet sich oft unregelmässig, besteht da und dort aus ein- oder mehrschichtigen cubischen oder platten polymorphen Zellen.

Die katarrhalische Bronchitis wird durch sehr verschiedene Schädlichkeiten verursacht, die theils mit der Athmungsluft, theils mit dem Blute in die Bronchien gelangen. So kann sie z. B. die Folge von Einathmung von reizendem Staub oder von Aspiration von Mundinhalt in die Luftwege sein, während sie in andern Fällen ein Symptom einer

specifischen Infectionskrankheit, von Masern, oder Diphtherie, oder Keuchhusten, oder Pocken bildet. Die fötide Bronchitis tritt namentlich bei Bronchiektasieen und in Folge von Lungengangrän auf, kommt aber auch ohne diese Affectionen vor. Stauungen in der Lunge begünstigen die Entstehung von Entzündungen und erschweren die Heilung.

Krupöse Entzündung der Bronchien kommt am häufigsten neben Krup der Trachea, selten ohne letzteren vor und ist meist durch das Gift der Diphtherie verursacht, kann indessen durch verschiedene Schädlichkeiten, z.B. auch durch aspirirte Mundflüssigkeiten, herbeigeführt werden. Ferner ist die krupöse Pneumonie stets von einer mehr oder weniger ausgebreiteten krupösen Exsudation in die kleinen Bronchien begleitet. Die Schleimhaut bedeckt sich dabei mit weisslichen Membranen, deren Dicke, abgesehen von der krupösen Pneumonie, meist nur in den grösseren Bronchien erheblich ist, während in den kleineren Bronchien sich meist nur zarte Fibrinflocken bilden, welche sich allmählich verlieren und durch katarrhalisches Secret ersetzt werden.

Neben diesen acuten Formen krupöser Entzündung kommt auch eine **chronische fibrinöse Bronchitis** vor, bei welcher sich anfallsweise von Zeit zu Zeit feste, cohärente Exsudatmembranen in den Bronchien bilden, die oft in zusammenhängenden, baumförmig verzweigten Massen ausgehustet werden und einen Abguss des Bronchialbaumes darstellen.

Diphtheritische und brandige Verschorfungen der Bronchialschleimhaut sind selten. Am ehesten entstehen dieselben, wenn nekrotische brandige Massen aus der Lunge in die Bronchien gelangen, oder wenn heftig wirkende Substanzen in den Bronchialbaum aspirirt werden. Es können sich in Folge dessen hämorrhagische Entzündungen einstellen, und Theile der Schleimhaut oder auch der tieferen Wandschichten brandig werden.

Tuberculose der Bronchien ist eine häufige Begleiterscheinung tuberculöser Erkrankungen der Lunge, hat daher ihren Sitz auch am häufigsten in den kleinen, den tuberculösen Lungenherden am nächsten

gelegenen Bronchien, kann sich aber von da aus über einen grossen Theil des Bronchialgebietes verbreiten. Der Process beginnt auch hier mit der Bildung grauer zelliger Knötchen (Fig. 314 c), welche etwas über die Oberfläche sich erheben. Durch Zerfall der verkäsenden Knötchen entstehen kleine Geschwüre (d), deren Grund und Rand meist einen nekrotischen, weisslichen Belag besitzen, und deren Umgebung geröthet ist.

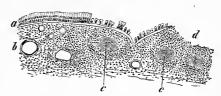

Fig. 314. Tuberculose der Bronchialschleimhaut. a Epithel. b Bindegewebe der Mucosa, zellig infiltrirt. c Tuberkel. d Rand eines kleinen Geschwüres. Vergr. 25.

Durch stetig fortschreitenden Zerfall des infiltrirten Randes und Grundes können dieselben zu erheblicher Grösse heranwachsen und mit benachbarten Geschwüren verschmelzen, so dass umfangreiche und meist unregelmässig gestaltete, nicht selten zum Theil auf die Bronchialknorpel reichende Geschwürsflächen entstehen. In kleinen Bronchien verfällt nicht selten die ganze Wand der Nekrose und dem Zerfall.

Syphilitische Entzündungen der Bronchien kommen nur selten vor und treten in denselben Formen auf wie in dem Larynx und der Trachea. Sie können umfängliche Zerstörungen herbeiführen und hinterlassen strahlige Narben, durch welche das Bronchialrohr erheblich verunstaltet und verengt werden kann.

Das Gewebe der Bronchialwand enthält schon normaler Weise Lymphkörperchen. In den knorpelhaltigen Bronchien häufen sich dieselben da und dort, namentlich zwischen dem Knorpel und der Muscularis dermaassen an, dass dadurch Knötchen von lymphadenoidem Gewebe ent-

stehen, welche Tuberkeln ähnlich sehen.

CURSCHMANN hat (D. Arch. f. klin. Med. XXXII) als Bronchiolitis exsudativa eine eigenartige Form von Bronchitis beschrieben, bei welcher sich $\frac{1}{2}$ — $\frac{1}{1}$ mm dicke und 1—2 cm lange durchscheinende oder grauweisse, oder auch gelbe, zähe Gerinnungen bilden, die aus spiralig gedrehten und gewundenen Fäden und Bändern bestehen, die mehr oder weniger Zellen einschliessen. Sie verdanken ihre Entstehung einem exsudativen Process in den Bronchiolen, den man nach Curschmann weder zum einfachen Katarrh, noch zur krupösen Entzündung zählen kann. Nach O. Vierordt (Berl. klin. Wochenschr. 1883) kommen ähnliche Bildungen gelegentlich auch bei anderen Entzündungen, z. B. bei krupöser Pneumonie vor. Nach Leyden und Levi kommen sie namentlich bei Bronchopneumonieen vor, bei welchen in den Alveolen und in den Bronchiolen reichlich Epithel abgestossen wird.

Bei verschiedenen Formen von Bronchitis, namentlich aber bei der krupösen und der exsudativen Bronchiolitis, die mit Asthma bronchiale verbuuden ist (Leyden, Levi), enthält das entzündliche Secret schlanke, spitze, farblose Octaëder verschiedener Grösse, welche als CHARCOT-LEYDEN'sche Krystalle bezeichnet werden, und welche wahrscheinlich (Salkowski) aus einer mucinhaltigen Substanz bestehen. Sie sind accidentelle Gebilde, welche vielleicht aus Zellen entstehen und sich auch ausserhalb des Körpers im Sputum bilden können (UNGAR). Nach B. Levi treten sie dann auf, wenn eine starke Desquamation des Epithels stattfindet, und fehlen bei Katarrhen, bei denen die Desquamation gering ist.

Literatur über den Bau der Bronchialwand und über Bronchitis.

Arnold, J., Ueber das Vorkommen lymphatischen Gewebes in den Lungen, Virch. Arch. 80. Bd. Bühlmann, Beitrag zur Kenntniss der kranken Schleimhaut der Respirationsorgane und ihrer Producte durch das Mikroskop, Berlin 1843.

Fischer, Ueber die feineren Veränderungen bei der Bronchitis und Bronchiektasie, Beitr. z. path. Anat. v. Ziegler V 1889.

Frankenhäuser, Bau der Tracheobronchialschleimhaut, Petersburg 1879.

Kölliker, Zur Kenntniss des Baues der Lunge, Würzburg 1881.

Riegel, Krankheiten der Trachea und Bronchien, v. Ziemssen's Handb. d. spec. Pathol. IV. Rossbach, Ueber die Schleimbildung in den Luftwegen, Festschrift der med. Fakultät zur Feier des Universitätsjubiläums zu Würzburg 1882.

Sokoloff, Ueber die Bildung der Eiterzellen und die Veränderungen der Membrana propria der Schleimhaut bei Entzündung der Luftwege, Virch. Arch. 68. Bd.

Weil, Gerhardt's Handb. der Kinderkrankh. III.

Literatur über krystallinische Abscheidungen im Sputum.

Charcot, Gaz. hebdom. 1860 Nr. 47.

Curschmann, Bronchitis exsudativa, Dtsch. Arch. f. klin. Med. XXXII.

Hubor, Tyrosin und sein Vorkommen im thierischen Organismus, Arch. d. Heilk. XVIII 1877. Kanneberg, Tyrosinkrystalle im Sputum, Charité-Annal. V 1878.

Levi, B., Zeitschr. f. klin. Med. IX 1885.

Leyden, Tyrosinkrystalle im Sputum, Virch. Arch. 74. Bd.
Leyden und Salkowski, Zur Kenntniss des Bronchialasthma, Virch. Arch. 54. Bd.
Ungar, Centralbl. f. klin. Med. 1880 und Verhandl. d. Congr. f. innere Med. in Wiesbaden 1882. Zenker, D. Arch. f. klin. Med. XVIII und XXXII.

§ 255. Verengerung und Verschluss der Bronchien treten am häufigsten in Folge von Entzündung ein. Ist die Bronchialwand der Sitz einer entzündlichen Infiltration, und sammeln sich an der Oberfläche Secret und Exsudate an, so bleibt eine Verengerung des Lumens niemals aus, und häufig genug tritt namentlich bei den kleineren Bronchien Verschluss (Fig. 313 ab) ein. In der Mehrzahl der Fälle ist derselbe ein vorübergehender, indem das an der Oberfläche angesammelte Secret, z. B. Schleim, Eiter, krupöse Exsudate etc., durch Expectoration und Resorption wieder entfernt wird und die Schwellung der Bronchialwand schwindet.

Nicht selten jedoch ist die Entfernung des Secretes eine unvollkommene, so dass die Bronchien längere Zeit oder dauernd verstopft bleiben. Es geschieht dies am leichtesten in den Lungenspitzen, in denen die Athmungs-Excursionen geringer sind als anderswo. Ferner wird die dauernde Verstopfung durch Zellreichthum, sowie durch Eindickung des Secretes begünstigt. In demselben Sinne wirkt auch jede bleibende Verdickung der Bronchialwand, gleichgültig, ob sie durch zel-

lige Infiltration oder durch fibröse Hyperplasie bedingt ist.

Dauernde Bronchialverstopfung kann sich an durchaus gutartige, acute oder chronische Entzündungen anschliessen, doch kommt sie bei keiner Entzündungsform so leicht zu Stande als bei der tuberculösen. Es hat dies seinen Grund darin, dass bei letzterer die Wände der erkrankten Bronchiolen verdickt sind, und dass gleichzeitig das Secret zellreich und wasserarm ist.

Da bei chronischer tuberculöser Erkrankung des Lungenparenchyms die Bronchien niemals freibleiben, so fehlt es in solchen Lungen nie an verstopften Bronchiolen (Fig. 315 a), ja sie sind meist in sehr grosser Zahl vorhanden und tragen wesentlich zu dem charakteristischen Aussehen derselben bei.

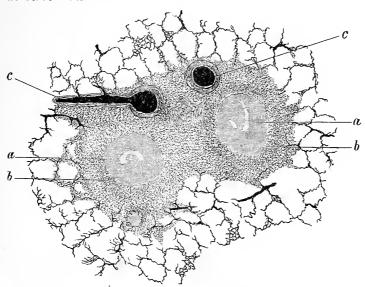

Fig. 315. Zwei verstopfte kleine Bronchien aus einer an Tuberculose erkrankten Lunge a Verkäster Inhalt der Bronchien. b Bronchialwand und peribronchiales Bindegewebe, verdickt und zellig infiltrirt. c Arterie. Mit Berlinerblau injicirtes und mit ammoniakalischem Karmin gefärbtes Präparat. Vergr. 25.

Der Inhalt der verstopften Bronchien gewinnt nach einiger Zeit stets eine käsige Beschaffenheit (a), so dass ein Durchschnitt durch einen Bronchus das Bild eines eingekapselten, rundlichen Käseknotens bietet. Nur wenn Bronchien über grössere Strecken mit Käse gefüllt und gleichzeitig der Länge nach durchschnitten sind, sieht man mehr cylindrische oder wenigstens in die Länge gestreckte Käseherde.

Der käsige Inhalt und die Bronchialwand sind entweder scharf von einander getrennt oder gehen mehr allmählich in einander über. Ersteres kommt namentlich bei Verstopfung grösserer Bronchien, letzteres dagegen bei Verschluss kleinster Bronchiolen vor. Die Bronchialwand und das peribronchiale Bindegewebe sind in der Umgebung des Käseherdes meist verdickt, nach katarrhalischen Processen oft rein fibrös, bei Tuberculose dagegen (Fig. 315 b) mehr zellig-fibrös, zum Theil auch nekrotisch, kernlos, verkäst.

Die verkästen Secretpfröpfe können im Laufe der Zeit verkalken

und Bronchialsteine bilden.

Eine weitere Ursache von Bronchialverstopfungen bilden Fremdkörper, welche in den Bronchialbaum gelangen und sich je nach ihrer Grösse in kleinere oder grössere Bronchien einkeilen. Je nach ihrer chemisch-physikalischen Beschaffenheit verursachen sie theils indurirende, theils eiterige und jauchige Entzündungen.

Gelangen destructive Entzündungen des Bronchialrohres zur Heilung, so können die Bronchien auch durch die sich einstellende narbige Schrumpfung verengt und verschlossen werden; so besonders nach

syphilitischen Ulcerationen grösserer Bronchien.

In seltenen Fällen verursachen intrabronchiale Geschwülste

Bronchialstenosen.

Eine letzte Form der Bronchialverengerung wird durch Druck von aussen herbeigeführt. Innerhalb der Lunge selbst sind es namentlich Lungengeschwülste sowie entzündliche Herde, am Lungenhilus dagegen vergrösserte Lymphdrüsen, Aortenaneurysmen und Geschwülste des Oesophagus, welche diesen Effect haben können.

§ 256. Nach längerem Bestande einer katarrhalischen Entzündung können sich in der Bronchialschleimhaut Verdickungen und papillöse Wucherungen bilden. Sie kommen indessen nur selten vor, erreichen auch keine erhebliche Ausbreitung und haben daher auch nur eine ge-

ringe Bedeutung.

Weit wichtiger sind die Verhärtungen und die Verdickungen der ganzen Bronchialwand, welche sich an verschiedene Entzündungsformen anschliessen. Am häufigsten stellen sie sich in der Umgebung liegen gebliebener Secretpfröpfe ein, können indessen auch bei offenem Lumen sich entwickeln und über zahlreiche Zweige des Bronchialbaumes sich ausbreiten. Sie können ferner von der Bronchialwand auf das peribronchiale Bindegewebe und schliesslich auch auf das angrenzende Lungengewebe übergreifen, so dass sich also an die Endobronchitis eine indurative Mesobronchitis und eine Peribronchitis (Fig. 313 e) mit peribronchialer Lymphangoitis anschliesst.

Abgesehen von diesem directen Uebergreifen der Entzündung vom Bronchialrohr auf das peribronchiale Gewebe kann eine indurative Peribronchitis sich auch nach entsprechender Lungenerkrankung entwickeln, indem der Process entweder direct von dem angrenzenden Lungengewebe sich auf das peribronchiale Bindegewebe verbreitet oder aber von

den respirirenden Bronchiolen aus sich in den peribronchialen Lymphgefässen fortpflanzt und allmählich am Bronchialbaum hinabrückt. Es kann ferner die Entzündung von der Pleura und den interlobulären Septen aus auf das peribronchiale Bindegewebe, d. h. auf dessen Lymphgefässe übergreifen.

Endlich kann in seltenen Fällen die Entzündung ihren Ausgang auch von dem Hilusgewebe und den im Hilus gelegenen Lymphdrüsen nehmen und sich von da in radiärer Richtung im peribronchialen Ge-

webe verbreiten.

Das Aussehen eines Bronchus, dessen Wand und Umgebung verdickt und verdichtet ist, wechselt je nach den Verhältnissen, unter denen sich der Process entwickelt hat, in erheblichem Maasse. Ist das Lumen noch offen (Fig. 316 a), so bildet der Bronchus ein Rohr mit dicken Wandungen, welche gegen das angrenzende Lungenparenchym entweder scharf abgegrenzt sind oder aber Bindegewebsfortsätze (d) in

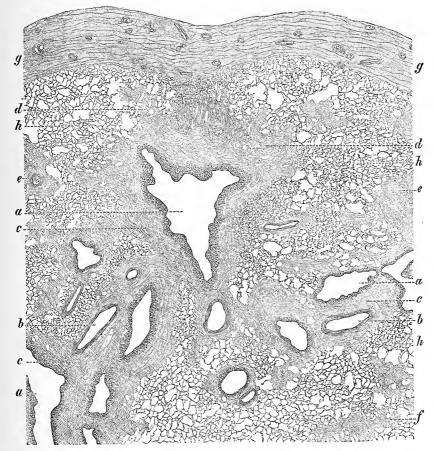

Fig. 316. Peribronehitis fibrosa. a Bronchien, zum Theil erweitert. b Arterien. c Verdicktes peribronchiales Bindegewebe. d In das Lungengewebe ausstrahlende fibröse Züge. e Durch Secret verschlossene Bronchien mit verdickter Umgebung. f Fibröse Herde ohne angeschnittene Bronchien. g Verdickte Pleura. h Lungengewebe, zum Theil emphysematisch. Mit Pikrokarmin gefärbtes Präparat. Vergr. 4.

dasselbe ausstrahlen lassen. In Folge seiner Verdickung prominirt zu-

gleich der Bronchus stärker als normal über die Schnittfläche.

Ist ein Bronchus mit eingedicktem Secret gefüllt (Fig. 316 e und 315 a), so bildet seine Wand um letzteres eine dicke Kapsel. Ist das angrenzende Lungengewebe luftleer, collabirt (Fig. 316 d) und verhärtet, so geht die verdickte Bronchialwand unmittelbar in das verdichtete Lungengewebe über und ist nur durch die Differenz der Farbe sowie der Consistenz und des Baues von letzterem zu unterscheiden.

In der nämlichen Weise wie indurative Processe können auch vereiternde oder verkäsende Entzündungen auf die peribronchialen Lymphgefässe und das peribronchiale Bindegewebe übergreifen und hier eine erhebliche Ausbreitung erlangen. Bei tuberculöser verkäsender Bronchopneumonie fehlt eine verkäsende Peribronchitis nie, und ebensobleibt bei Lungenvereiterungen eine eiterige peribronchiale Lymphangoitis wohl niemals ganz aus. Selbstverständlich werden in erster Linie die dem primären Erkrankungsherd zunächst liegenden Bronchiolen und Bronchien von verkäsenden und vereiternden Entzündungsherden umgeben, doch kann der Process sich von da weiter auf benachbarte Gebiete verbreiten.

Da die Peribronchitis ein secundäres Leiden ist, welches sich am häufigsten an bronchitische und pneumonische Processe anschliesst, so ist neben den Bronchien meist auch das Lungen-, häufig auch das Pleuragewebe (Fig. 316 g) verändert. Ja es ist meist das Verhältniss ein derartiges, das die peribronchitischen Processe gegenüber den anderen Veränderungen in den Hintergrund treten.

Immerhin kommen Fälle vor, in denen die peribronchiale Gewebsverdickung in besonders hochgradiger Weise entwickelt ist und daher

den Process wesentlich kennzeichnet.

§ 257. Die **Bronchiektasie** oder die Erweiterung der Bronchien tritt theils in Folge einer Steigerung des auf der Bronchialwand lastenden Druckes, theils in Folge einer Veränderung der Textur und Beschaffenheit der Bronchialwand, sowie des umgebenden Lungenparenchymes ein.

Die Erweiterung ist entweder eine cylindrische (Fig. 317) und erstreckt sich über einen bis zahlreiche Bronchialäste, oder sie ist circumscript, spindelförmig oder sackförmig (Fig. 318) und tritt vereinzelt oder multipel auf. Nicht selten sind verschiedene Formen der Erweite-

rung gleichzeitig vorhanden.

Die Ektasie tritt zunächst als Folge länger dauernder entzündlicher Affectionen auf, durch welche die Bronchialwand an Widerstandskraft und Elasticität eine wesentliche Einbusse erleidet und sich in Folge dessen unter dem Luftdrucke erweitert. Solche Erweiterungen sind meist cylindrisch und betreffen namentlich die Bronchien der unteren Lappen. Gibt die Bronchialwand dem Drucke in ungleicher Weise nach, so erscheint das erweiterte Rohr zugleich buchtig und zeigt an der Innenfläche zahlreiche circulär oder etwas schräg verlaufende, zum Theil unter einander verbundene, erhabene Leisten oder Rippen (Fig. 317), welche nichts anderes sind als circulär verlaufende Muskelzüge, zum Theil mit elastischem Gewebe, welche sich trotz der Ektasie der Bronchien erhalten haben, während zwischen ihnen das Bindegewebe sich ausgebuchtet hat. Das Schleimhautgewebe ist im Uebrigen mehr oder weniger atrophisch und zellig infiltrirt, die in der Wand gelegenen Knorpelplättchen

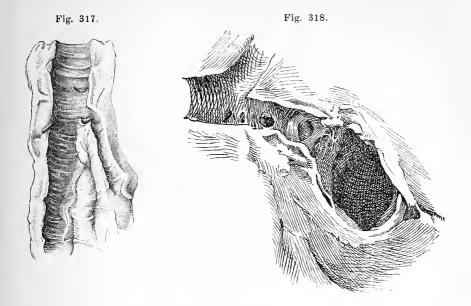

Fig. 317. Atrophische cylindrische Bronchiektasie. Erweiterter Bronchus mit rippenartig vorspringenden Querleisten, der Länge nach aufgeschnitten. Natürl. Grösse.

Fig. 318. Sackförmige Bronchiektasie bei partieller Agenesie des Lungengewebes. Um $\frac{1}{6}$ verkleinert.

sind nicht selten theilweise zu Grunde gegangen und durch gefässhaltiges Bindegewebe ersetzt, die Mündungen der Schleimdrüsen trichterförmig erweitert. Die Epithelbekleidung ist zuweilen noch gut erhalten; in anderen Fällen zeigen die Cylinderzellen ausgedehnte Verschleimung oder sind abgestossen, so dass nur kürzere kubische und keulenförmige Zellen ohne Cilien die Innenfläche bedecken. Letzteres findet sich

namentlich dann, wenn starker Katarrh besteht.

Die Entstehung einer Bronchiektasie kann wesentlich dadurch gefördert werden, dass die Zweige des entzündeten Bronchus theilweise für Luft unzugänglich werden, so dass das dem Bronchus zugehörige Respirationsgebiet schrumpft und verödet. In Folge dessen findet bei der Inspiration keine regelmässige Vertheilung der Luft statt, und wenn auch die angrenzenden der Luft noch zugängigen Lungenabschnitte sich compensatorisch erweitern, so wird doch die einstürzende Luft bei Erweiterung des Thorax sich nicht hinlänglich gleichmässig vertheilen können und in höherem Maasse als normal auf dem verstopften Bronchus lasten. Einen ähnlichen Effect haben häufig auch Verwachsungen und Verdickungen der Pleura sowie des interlobulären Bindegewebes, welche die Lunge an der Entfaltung hindern und eine gleichmässige Vertheilung der Luft unmöglich machen. Ebenso wirken auch Lungenatelektasen, welche sich bei Kindern nach der Geburt erhalten (§ 260), sowie Missbildungen, bei denen da oder dort die Entwickelung von Alveolen aus den sprossenden Bronchien ansbleibt (vergl. § 259). Schrumpft das Lungengewebe in der Umgebung eines Bronchus, so kann dasselbe unter Umständen auch schon an und für sich einen Zug in radiärer Richtung auf das Bronchialrohr ausüben und so dasselbe erweitern. Endlich kann innerhalb verstopfter Bronchien Secret, das sich auch weiterhin anhäuft, das Lumen in beträchtlichem Maasse erweitern.

Die Erweiterungen, welche unter den letztgenannten Bedingungen entstehen, sind nur zum geringen Theil cylindrisch. Meist sind sie sackförmig und kugelig oder unregelmässig gestaltet, oder es reihen sich im Verlaufe eines Bronchus ovale und kugelige Erweiterungen rosenkranzartig aneinander an. Unter Umständen können sie in indurirten Lungenbezirken so zahlreich werden, dass dieselben ganz mit bronchiektatischen Höhlen durchsetzt sind. In sehr seltenen Fällen entwickeln sich hinter verstopften Stellen mit Schleim gefüllte Cysten.

Die Schleimhaut dieser Bronchiektasieen pflegt dieselben Veränderungen zu zeigen, wie sie oben beschrieben sind. Nur sehr selten bilden sich in der Schleimhaut papillöse oder polypöse Wucherungen. äusseren Theile der Bronchialwand, sowie das peribronchiale Bindegewebe dagegen sind nicht selten erheblich verdickt (hypertrophische Bronchiektasieen), und zwar namentlich dann, wenn auch im Lungenparenchym entzündliche Gewebsindurationen vorhanden sind.

Literatur über Bronchiektasie.

Biermer, Zur Theorie und Anatomie der Bronchienerweiterung, Virch. Arch. 19. Bd. 1860, und Virchow's Handb. d. spec. Pathol. und Therap. V 1867.

Buhl, Lungenentzündung, Tuberculose und Schwindsucht, München 1872.

Cornil et Ranvier, Manuel d'histol. II, Paris 1882.

Fischer, Die feineren Veränderungen bei der Bronchitis und Bronchiektasie, Beitr. z. path. Anat. v. Ziegler V 1889.

Fitz, Beitrag zur feineren Anatomie der Bronchiektasie, Virch. Arch. 51. Bd. 1879.

Grawitz, Angeborene Bronchiektasie, Virch. Arch. 82. Bd.

Hanot et Gilbert, Arch. de phys. IV 1884.

Jürgensen, v. Ziemssen's Handb. d. spec. Pathol. 2. Aufl. V. Bd. Lebert, Klinik der Brustkrankheiten I.

Leroy, Arch. de phys. VI 1879 und Pathogénèse des dilatations bronchiques, ibid. IX 1887. Riegel, Die Krankheiten der Trachea und der Bronchien, v. Ziemssen's Handb. d. spec. Pathol. IV.

§ 258. Ulcerationen und Perforationen der Bronchialwand schliessen sich entweder an Entzündungen der Innenfläche oder aber an ulceröse Processe in der Umgebung der Bronchien an. Unter den von der Innenfläche ausgehenden Entzündungen sind es namentlich die eiterigen und putriden und die tuberculösen Formen, welche häufiger zu Ulcerationen und Perforationen führen.

Vereiterungen entstehen besonders dann, wenn faulige Massen in die Bronchien aspirirt werden, oder wenn das Bronchialsecret faulige Zersetzungen eingeht. Letzteres geschieht namentlich innerhalb von Bronchiektasieen, in welchen das Secret liegen bleibt.

Stellen sich bei den genannten Affectionen Perforationen der Bronchien ein, und greift die Entzündung auf deren Umgebung über, so bilden sich im peribronchialen Gewebe und im angrenzenden Lungenparenchym Infiltrationsherde, welche je nach der Beschaffenheit der primären Entzündung ihren Ausgang entweder in Verkäsung und nekrotischen Gewebszerfall oder aber in Vereiterung und in putride Gewebsverjauchung nehmen. Zu der eiterigen oder jauchigen oder käsigen Bronchitis gesellt sich eine eiterige oder jauchige oder käsige Peribronchitis, und aus der Bronchiektasie wird durch Zerfall des angrenzenden Gewebes eine ulceröse bronchiektatische Caverne. Die peribronchiale Zerfallshöhle liegt entweder zur Seite des primär afficirten Bronchus oder

umgreift denselben mehr oder weniger vollkommen.

Die anfänglich meist wohl nur partielle Zerstörung des Bronchus kann mit der Zeit eine totale werden, so dass der Bronchus von innen her in die Zerfallshöhle tritt und letztere also jetzt das scheinbare Ende des Bronchus bildet.

Die Wände sind je nach der Genese des Processes und nach der Zeit der Untersuchung bald in eiterigem und gangränösem, bald in käsigem Zerfall begriffen, bald fest infiltrirt und verhärtet. Der Inhalt der Höhle bildet eine eiterige oder jauchige Masse oder eine mit käsigen Bröckeln vermischte weissliche oder graue Flüssigkeit. Jauchige Massen enthalten Bakterien, häufig auch Leucinkugeln und Tyrosin- und Mar-

garinnadeln.

Im Laufe der Zeit pflegt die Caverne zu wachsen, und zwar am raschesten, wenn der Process einen eiterigen oder gangränösen Charakter trägt, langsamer, wenn die Entzündung ihren Ausgang in Verkäsung nimmt, am langsamsten, wenn das Lungengewebe durch chronische indurative Entzündungen verhärtet ist. Wie in radiärer Richtung, so kann die Entzündung sich auch längs der Lymphbahnen, also namentlich centripetal innerhalb des peribronchialen Bindegewebes fortpflanzen, so dass sich peribronchitische Vereiterungen und Verkäsungen einstellen.

Ulcerationen und Perforationen der Bronchialwand, welche an deren Aussenflächen beginnen, stellen sich am häufigsten bei vereiternden, gangränescirenden und verkäsenden Entzündungen des Lungenparenchymes ein und gehören zu den häufigsten Vorkommnissen. Seltener brechen verkäsende und vereiternde Lymphdrüsen oder peribronchial gelegene Geschwülste oder Aneurysmen durch die Bronchien durch.

Ist ein Durchbruch in ein Bronchialrohr eingetreten, so gelangen die in der Umgebung der Bronchien gelegenen Zerfallsmassen in grösserer oder geringerer Menge in das Bronchiallumen und können ent-weder nach aussen befördert oder durch Aspiration in die Verzweigungen anderer Bronchien gerissen werden. In die Zerfallshöhle selbst kann aus dem durchbrochenen Bronchus Luft eintreten, so dass sich eine lufthaltige Caverne bildet.

Ueber die Geschwülste der Bronchien s. § 282.

V. Pathologische Anatomie der Lunge.

Missbildungen der Lunge.

§ 259. Das respirirende Parenchym der Lunge setzt sich im Wesentlichen aus den Endverzweigungen der Bronchien und aus Blutgefässen zusammen, doch nimmt an dem Aufbau desselben auch eine gewisse Menge von Bindegewebe Theil, welches die einzelnen Verzweigungen untereinander verbindet und durch Bildung stärkerer Bindegewebszüge das Parenchym in einzelne Läppchen abgrenzt.

Der Uebergang der zuleitenden Röhren in das respirirende Lungenparenchym erfolgt in ganz allmählicher Weise, und zwar dadurch, dass einerseits der Bau der Bronchiolen sich ändert, dass andererseits ihre

Wandung zahlreiche hohle Ausstülpungen bildet.

Die Bronchien gehen an ihren Enden eine mehrfache dichotomische Theilung ein, und die aus dieser Theilung hervorgehenden Aeste sind

es, welche durch Bildung von Alveolen zum respirirenden Parenchyme

Zunächst treten nur vereinzelte Alveolen, sowie kleine einseitig gelagerte Gruppen von solchen auf (Fig. 319 B), so dass der Bronchiolus theilweise in respirirendes Parenchym umgewandelt wird und daher auch den Namen respirirender Bronchiolus erhalten hat. Jeder respirirende Bronchiolus theilt sich in 2—3 kleine Aestchen, welche allseitig von Alveolen dicht besetzt sind (B) und daher als Alveolen-



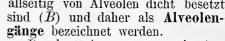

Durch stärkere gruppenweise Anhäufung von Alveolen an deren Enden und Seiten bilden sich die Endsäckchen oder Infundibula.

Werden die Bronchien zu respirirenden Bronchiolen, so verlieren sie die Knorpel, und ihr Epithel gestaltet sich zu einer einfachen Lage niedriger wimperloser Cylinderzellen, welche schliesslich zu Pflasterzellen und grossen polygonalen Platten (KÖLLIKER) werden.



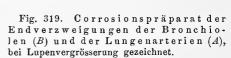

Wird der respirirende Bronchiolus zum Alveolengang, so schwinden die Cylinderzellen ganz, so dass das Epithel lediglich aus kleinen kernhaltigen granulirten Pflasterzellen und aus grösseren hyalinen kernhaltigen und kernlosen Platten besteht. Die Muskelfasern der Bronchiolen erhalten sich auch noch in den Alveolengängen in Form circulär angeordneter Züge, welche am Eingang einer jeden wandständigen Alveole einen Ring bilden.

Die Alveolen haben dasselbe Epithel wie die Alveolengänge. Uebrigen besteht ihre Wand aus einer zarten, von einem dichten Gefässnetz umsponnenen Bindegewebsmembran, die theils durch diffus verbreitete elastische Fäserchen, theils durch Züge dickerer Bündel elasti-

scher Fasern verstärkt wird. Muskeln fehlen ihr dagegen.

Die Alveolengruppen, welche zu den Endverzweigungen eines respirirenden Bronchiolus gehören, grenzen nicht alle unmittelbar an einander an, sondern lassen Zwischenräume zwischen sich, welche durch andere Alveolengangsysteme ausgefüllt werden. Wo sich die verschiedenen Systeme berühren, treten sie unter Vermittelung von blut- und lymphgefässhaltigem Bindegewebe untereinander in feste Verbindung.

Die Entwickelung der Lunge erleidet im Ganzen nur selten Störungen, welche zu einer Missbildung derselben führen, doch kommt eine partielle oder auch über eine ganze Lunge sich ausdehnende Hypoplasie und Agenesie des respirirenden Parenchyms vor, welche sich mit diffuser und cystischer Bronchiektasie verbinden kann.

Die Lunge entwickelt sich in der Weise, dass innerhalb eines zell-und gefässreichen Grundgewebes, von einem einfachen Hauptgang ab-

zweigende Drüsenkanäle in stetig zunehmender Verzweigung aussprossen und schliesslich eine grosse Zahl von Endzweigen bilden, denen mit cubischem Epithel ausgekleidete Alveolen aufsitzen, die nach der Geburt bei dem Athmen durch die einstürzende Luft ausgedehnt werden. In sehr seltenen Fällen kann die Entwickelung einer ganzen Lunge vollständig rudimentär bleiben, so dass dieselbe nur ein kleines unschein-·bares fleischiges Organ darstellt, welches nur wenige Drüsengänge resp. Häufiger ist, dass nur kleine umschriebene Bezirke Bronchien enthält. etwa die basalen Theile eines Lappens oder nur kleine Abschnitte eines solchen zu mangelhafter Ausbildung gelangen und alsdann aus zellund gefässreichem Bindegewebe bestehen, das mehr oder weniger zahlreiche verzweigte Bronchien, aber keine oder wenigstens nur unvollständig entwickelte Alveolen einschliesst. Es kommen ferner auch Fälle vor, in denen die Lunge zwar noch ein ansehnliches, wenn auch gegen die normale Grösse zurückbleibendes Volumen erreicht, aber im Wesentlichen aus einem zellreichen Bindegewebe besteht, das nur Bronchien resp. deren Anlagen, aber keine oder nur ungenügend entwickelte Alveolen enthält.

Alle die erwähnten Befunde kommen zunächst bei Neugeborenen zur Beobachtung. Allein es muss hervorgehoben werden, dass diese Zustände an und für sich nicht Lebensunfähigkeit bedingen und daher auch bei Kindern verschiedenen Alters, ja auch bei Erwachsenen sich finden können. Ist die Missbildung eng begrenzt, so wird der noch restirende Theil der Lunge vicariirend sich ausgestalten können; ist eine ganze Lunge oder der grössere Theil einer solchen mangelhaft entwickelt, so muss die gesunde Lunge eine compensatorische Entwickelung erfahren, und es kommen auch in der That Fälle vor, in denen sie im Wesentlichen die Athmungsfunctionen übernimmt und unter Verlagerung des Herzens nach der Seite der missbildeten Lunge den grössten Theil des Thoraxraumes einnimmt.

Die Bronchien des missbildeten Lungengebietes können bei Neugeborenen normal aussehen, sind indessen zuweilen schon in dieser Zeit erweitert, so dass man angeborene cylindrische und cystische Bronchiektasien innerhalb eines abnorm dichten Lungengewebes findet. Bei längerem Bestande der Lebens kann der missbildete Lungentheil durch fortschreitende Ektasie der Bronchien zu einem aus Cysten von Erbsenbis Hühnereiergrösse zusammengesetzten Organe umgewandelt werden, dessen einzelne Cysten mit den zum Theil ebenfalls erweiterten Hauptbronchien theils durch weite, theils durch enge Oeffnungen in Verbindung stehen, theils auch völlig abgeschlossen erscheinen.

Die Wände der Cysten sind theils dünn und zart, theils dicker und besitzen eine epitheliale Auskleidung von flimmerndem Cylinderepithel. Soweit es sich um cystisch entartete grössere Bronchien handelt, kann das Bindegewebe der Wandung Knorpelplättchen einschliessen. Das zwischen den Cysten gelegene Gewebe ist verschieden mächtig entwickelt und besteht aus mehr oder weniger, oft sehr gefässreichem Bindegewebe.

Insofern keine secundären Veränderungen eingetreten sind, ist das Gewebe im missbildeten Bezirk auch bei Erwachsenen pigmentlos, und es können auch Verwachsungen mit den Costalpleuren in den betreffenden Gebieten ganz fehlen.

Durch Entzündungen, die sich in den ektatischen Hauptbronchien

während der Lebens einstellen und auch auf die Cysten verbreiten können, stellen sich mehr oder weniger secundäre Veränderungen, pleuritische Verwachsungen, Gewebsverhärtungen und Secretansammlungen in den Cysten, mitunter auch Blutungen ein, welche eine braune Pigmenti-

rung hinterlassen können.

Von anderen Missbildungen der Lunge ist wenig zu berichten. Am häufigsten kommt eine Vermehrung der Lappen vor, doch hat dieselbe nur anatomisches Interesse. In seltenen Fällen kann es im Anschluss an Entwickelungsstörungen, zu einer blasigen Dilatation einer Gruppe von Lungenbläschen, zu einem substantiellen Emphysem kommen.

Literatur über Missbildungen der Lunge.

Feustell, Ueber die spüteren Schicksale der Atelektase, I.-D. Kiel 1883. Fürst, Gerhardt's Handb. der Kinderkrankheiten III.

Grawitz, Ueber angeborene Bronchiektasie, Virch. Arch. 82. Bd. 1880.

Heller, Die Schicksale atelektatischer Lungenabschnitte, Dtsch. Arch. f. klin. Med. 36. Bd. v. Kölliker, Zur Kenntniss des Baues der Lunge, Würzburg 1880.

Meyer, H., Ueber angeborene blasige Missbildung der Lunge, Virch. Arch. 16. Bd. 1859. Ponfick, Primäre Atrophie der rechten Lunge, Virch. Arch. 50. Bd.

2. Lungenveränderungen, welche durch Störungen der Athmung entstehen. Atelektase und Emphysem.

§ 260. Die Lunge ist bis zum Eintritt der Geburt ein compactes Organ, dessen Alveolen zwar bereits vorgebildet, aber durchwegs collabirt sind. Erst mit dem Eintritt der Respiration werden die Alveolen mit Luft gefüllt und zu hohlen Bläschen ausgedehnt. Gleichzeitig plattet sich die epitheliale Auskleidung der Innenfläche ab.

Ist nach der Geburt die Athmung eine mangelhafte oder sind einzelne Bronchien verstopft oder einzelne Theile der Lunge comprimirt oder dehnungsunfähig, so bleibt eine grössere oder geringere Zahl von Läppchen luftleer und behält daher die dichte fleischige Beschaffenheit und die blaurothe oder braunrothe Farbe der fötalen Lunge bei, es

bleibt eine fötale Atelektase oder Apneumatosis.

Wird ein Lungenabschnitt, welcher bereits functionirt hat, aus irgend einem Grunde luftleer, so entsteht eine **erworbene Atelektase**. Dieselbe wird entweder durch Compression der Lunge (Compressionsatelektase) oder durch Verschluss der Bronchien (Obstructionsatelektase) oder durch Anfüllung der Alveolen mit festen und flüssigen Massen herbeigeführt. Die Compression der Lunge wird am häufigsten durch Ansammlung von Flüssigkeit oder Luft in der Pleurahöhle oder durch einen hohen Stand des Zwerchfells verursacht, kann indessen auch die Folge von Aortenaneurysmen, Verbiegungen der Wirbelsäule, Verdickungen und Schrumpfungen der Pleura, Erweiterung des Herzbeutels etc. sein. Je nach den Umständen ist die Compression bald eine partielle, bald eine totale und kann verschiedene Grade erreichen.

Betrifft die Compression die ganze Lunge und ist sie eine hochgradige, so ist die Lunge meist an die Wirbelsäule angepresst und ihr Parenchym erscheint dicht, zäh, luftleer, und meist blass hellröthlich, oder bei Pigmentirung hellgrau gefärbt. Dieselbe Beschaffenheit zeigen auch partielle Compressionsatelektasen, doch ist hierbei das Gewebe nicht selten blutreicher und daher mehr oder weniger geröthet.

Wird ein Bronchus oder Bronchiolus durch Secret oder irgend eine andere Ursache verschlossen, so wird das zugehörige Lungenparenchym

stets nach einiger Zeit luftleer. Nach Lichtheim wird zuerst der Sauerstoff, dann die Kohlensäure und schliesslich der Stickstoff vom Blute absorbirt, und die Lunge zieht sich auf den Fötal-Zustand zusammen. Da innerhalb der collabirten Bezirke Volumsveränderungen des Parenchyms nicht mehr stattfinden und die Capillaren vielfach geschlängelt und geknickt sind, so pflegt sich in ihm eine Stauung einzustellen. In Folge dessen sehen atelektatische Läppchen blauroth aus und sind gegenüber den lufthaltigen etwas zurückgesunken.
Obstructionsatelektasen sind ein überaus häufiges Vorkommniss und

begleiten die Entzündung der kleinen Bronchien ganz gewöhnlich. Meist treten sie in der Form auf, dass atelektatische, blaurothe Läppchen mit

hellröthlichen oder weisslichen, lufthaltigen abwechseln.

Bleibt in einem Lungenabschnitt eine fötale Atelektase bestehen, so können sich in demselben ähnliche Veränderungen einstellen, wie sie in § 259 als Folgezustände partieller Agenesie oder Hypoplasie beschrieben sind, nur ist ein Unterschied gegenüber der letzteren darin gegeben, dass in dem dichten Gewebe noch Alveolen liegen, die mit cubischem Epithel ausgekleidet sind. Wie weit dieselben im Laufe der Zeit schwinden, ist schwer zu entscheiden, da ihr späteres Fehlen durch Agenesie erklärt werden kann. Immerhin ist es in Rücksicht auf die Folgezustände erworbener Atelektase möglich und wahrscheinlich, dass dies unter gewissen Bedingungen geschehen kann, während die Bronchien mehr oder weniger ektatisch werden.

Bleibt in einem Lungenabschnitt eine erworbene Atelektase längere Zeit bestehen, so können sich als Folgezustände derselben Verödungen und Verhärtungen des Lungengewebes einstellen, welche durch Wucherung des Lungenbindegewebes eingeleitet werden und zu einem Untergang der Alveolen führen. Da die Alveolen mit Epithel ausgekleidet sind, welches die Verwachsung der Wände collabirter Alveolen hindert, so kann indessen ein atelektatischer Zustand lange Zeit bestehen, ohne dass eine Obliteration der Alveolen sich einstellt, und es dürfte die letztere jeweilen wohl erst dann zur Entwicklung kommen, wenn sich zur Atelektase eine Entzündung hinzugesellt, so dass man den Process der Lungeninduration wesentlich als eine Folge consecutiver oder vielleicht schon von Anbeginn an vorhandener pneumonischer und bronchopneumonischer Processe (siehe diese) ansehen muss.

Literatur über Atelektase.

Bartels, Bemerkungen über eine Masernepidemie mit besonderer Berücksichtigung der dabei vorkommenden Lungenaffectionen, Virch. Arch. 21. Bd. 1861. Gerhardt, Erworbene Lungenatelektase, Virch. Arch. 11. Bd., u. Handb. d. Kinderhrankh. III.

Holler und Feustel, l. c. § 259. Hertz, v. Ziemssen's Handb. der spec. Path. V.

Lichtheim, Versuche über Lungenatelektase, Arch. f. exper. Pathol. X 1879.

Schuchart, Hochgradige inveterirte Atelektase der linken Lunge mit compensatorischer Hypertrophie der rechten, Virch. Arch. 101. Bd.

Traube, Ges. Beitr. z. Physiol. und Pathol., Berlin 1871. Weber, Beitr. z. path. Anat. d. Neugeb., Kiel 1852.

§ 261. Wird der Thorax durch forcirte Inspirationen übermässig erweitert, oder ist nur ein Theil des Lungenparenchyms für Luft zugänglich, während der andere verlegt ist, so werden die offenen Lungenabschnitte durch Luft in übermässiger Weise ausgedehnt, und es entwickelt sich ein Zustand, den man passend als acutes vesiculäres **Emphysem** bezeichnet. Dasselbe kann geschehen, wenn bei Schwellung der Bronchialschleimhaut und bei Ansammlung von Secret in den Bronchien Luft bei der Inspiration noch in das Alveolarparenchym eintreten, aber nicht mehr bei der Exspiration entweichen kann. Die Alveolen sind dabei in ihrer Structur nicht verändert, sondern nur durch Luft über die Norm ausgedehnt. Am häufigsten entwickeln sich diese Zustände im Gefolge bronchopneumonischer Processe. Die geblähten Läppchen sind meist blass, anämisch, und die subpleural gelegenen springen polsterartig über das Niveau der nicht geblähten und der atelektatischen vor.

Wird der Luftdruck innerhalb einer Alveole über eine gewisse Höhe gesteigert, so kann die Alveolenwand bersten, und die Luft tritt in das umliegende Gewebe, namentlich in die Lymphgefässe ein; es entsteht

ein intervesiculöses Emphysem.

Am häufigsten entwickelt sich dasselbe bei Bronchitiden und Bronchopneumonieen, welche mit heftigem Husten verknüpft sind, und findet sich namentlich bei Kindern, welche bei diesen Affectionen suffucatorisch zu Grunde gegangen sind. Auch durch Einblasen von Luft bei

asphyktischen Neugeborenen kann dasselbe entstehen.

Am häufigsten bersten Alveolen des vorderen Theiles der Oberlappen. Die Luftblasen liegen hauptsächlich subpleural, sind etwa stecknadelkopf- bis erbsengross und können sich von den erstgenannten Stellen aus unter der Pleura bis an den Lungenhilus ziehen und sich schliesslich auch im Fettgewebe des Mediastinums, ja sogar in demjenigen der Haut verbreiten.



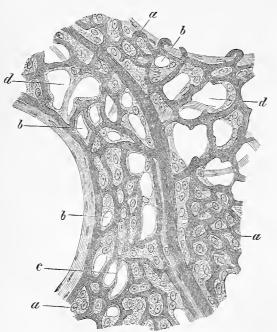

Sind die Lungenalveolen dauernd oder wenigstens sehr häufig einer abnormen Dehnung ausgesetzt, so können sich in deren Wand atrophische Zustände, d.h. Defecte einstellen, durch welche die verschiedenen Luftzellen sich vergrös-sern und das Lungengewebe sich vereinfacht; es bildet sich ein chronisches oder substantielles Emphysem. Seine Entstehung kann durch nutritive Störungen, wie sie sich z. B. nach Entzündungen, sowie bei senilem Marasmus einstellen, unterstützt werden. Es scheinen auch manche Individuen Lungengewebe von geringer Resistenzfähigkeit zu besitzen.

Fig. 320. Emphysemapulmonum. a Erweiterte intercapilläre Räume mit Epithelzellen. b Lücken in der Alveolenwand (primäre Dehiscenz von Eppinger). c Obliterirendes Gefäss. d Grössere Defecte in der Alveolenwand (secundäre Dehiscenz) mit grösseren Defecten in der Capillarverzweigung. Injectionspräparat, mit Karmin gefärbt, in Kanadabalsam eingelegt. Vergr. 200.

Die Atrophie der Scheidewände der Alveolen beginnt an jenen Stellen, an welchen dieselben am dünnsten sind, und wird durch eine Erweiterung der intercapillären Räume (Fig. 320 a), sowie durch Auseinanderweichen und Schwund (b) der feinen elastischen Fäserchen der Alveolenwand eingeleitet.

Weiterhin entstehen in der Wand Lücken, die anfänglich nur klein sind (b), später sich indessen erheblich vergrössern (d). Gleichzeitig veröden auch die gedehnten Capillaren (c) und reissen durch (d).

Durch fortgesetzten Schwund kann schliesslich ein grosser Theil der Scheidewände, sowie der zugehörigen Gefässe verloren gehen. Am längsten halten sich die dickeren Faserbündel, welche am Eingang der Alveolen liegen.

Die Epithelien verhalten sich bei dem ganzen Process vollkommen passiv und zeigen häufig Degenerationszustände, namentlich Verfettung. Zuweilen ist das Gewebe entzündlich infiltrirt, doch ist das keine dem Emphysem zukommende Veränderung, sondern eine Folge der bei Emphysematikern so häufigen Katarrhe.

Das substantielle Emphysem kann sich zunächst unter denselben Verhältnissen wie das acute, d. h. bei längere Zeit fortgesetzter abnormer inspiratorischer Dehnung entwickeln, und zwar namentlich dann, wenn Lungenabschnitte dauernd verlegt sind und der Collapsinduration verfallen (Fig. 331 e), während benachbarte Theile (Fig. 331 g) sich vicariirend erweitern. Man bezeichnet daher auch dieses Emphysem als ein vicariirendes. Dasselbe tritt bald lobulär, bald lobär auf. Die emphysematösen Läppchen sind gebläht, und die Luftzellen mehr oder weniger gegen die Norm vergrössert.

In anderen Fällen tritt das substantielle Emphysem als Folge dauernder oder häufig sich wiederholender Erhöhung des Exspirationsdruckes ein, d. h. unter Umständen, welche die Entfernung der Luft aus den Alveolen erschweren, den Eintritt derselben aber nicht behindern. Es gilt dies in erster Linie für die wichtigste Form des Emphysems, für das chronische idiopathische diffuse Lungenemphysem, welches sich bei Individuen entwickelt, die an chronischem Bronchialkatarrh leiden, oder bei denen zufolge ihrer Beschäftigung die Lunge übermässig in Anspruch genommen oder die exspiratorische Entleerung der Lunge vielfach unterbrochen und gehemmt wird.

Diese Form des Emphysems ist über die ganze Lunge verbreitet, pflegt indessen an den Rändern und Spitzen der Lappen, sowie an der Basis der Unterlappen am stärksten ausgebildet zu sein. Ist das Lungengewebe lufthaltig, so erscheint die Lunge gross, die Ränder gedunsen, abgerundet, an der Basis drängen sich nicht selten einzelne Läppchengruppen in Form halbkugeliger Prominenzen vor. Die Lufträume sind durch Schwund der Septen durchgehends vergrössert, zuweilen so bedeutend, dass sich Bläschen bis zu Erbsen- und Haselnussgrösse, sogar bis zu Hühnereigrösse bilden.

Letzteres kommt besonders an den Rändern und an der Basis der Lunge vor und betrifft vornehmlich das subpleural gelegene Lungengewebe. Die kleineren Bläschen (Fig. 321 a) entstehen durch Schwund der Alveolarsepten innerhalb eines Infundibularbezirkes. Schwindet auch die Wand der Infundibularblasen, so bilden sich die erwähnten grösseren Blasen (b).

Ist die Gewebsatrophie eine hochgradige, so fühlt sich das Lungen-

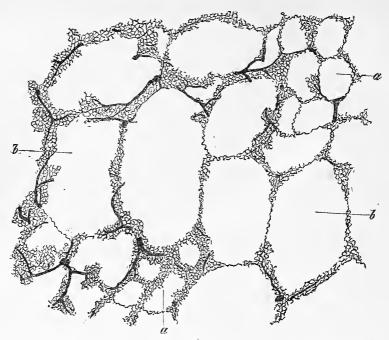

Fig. 321. Emphysema pulmonum. Durch Schwund zahlreicher Septa hochgradig rareficirtes Lungengewebe. a Einfache Infundibularblase, durch Atrophie der Alveolarsepta entstanden. b Grössere Blasen, durch Atrophie der Wände der Infundibularblasen entstanden. Injectionspräparat. Vergr. 20.

parenchym bei Füllung mit Luft auffallend weich und flaumig an, und die Ränder sind stark durchscheinend. Wird die Luft aus der Lunge ausgepresst, so bleibt nur ein schlaffes, an den Randtheilen einer Membran ähnliches Gewebe übrig.

Das chronische idiopathische Emphysem tritt zuweilen auch als ein local beschränktes Leiden auf, so namentlich an den Lungenrändern. Offenbar sind in diesen Fällen auch die exspiratorischen Hindernisse nur local.

Bilden sich bei localen oder diffusen Emphysemen grössere Blasen, so nennt man das **Emphysem** ein **bulböses.** Die Luft ist aus den grösseren Blasen meist schwer auszupressen.

Tritt Emphysem als eine Erscheinung des höheren Alters auf, so

wird es als seniles Emphysem bezeichnet.

Da bei dem Emphysem stets eine grosse Menge von Blutgefässen verloren geht und dadurch das Gebiet der A. pulmonalis eingeengt wird, so stellt sich häufig eine compensirende Hypertrophie des rechten Herzventrikels ein. Die noch erhaltenen Lungengefässe sind oft sichtlich erweitert.

Literatur über Emphysem.

Bayer, Arch. d. Heilk. II.

Biermer, Samml. klin. Vortrüge von Volkmann Nr. 2, Handb. der spec. Pathol. v. Virchow, und Ueber die acute Lungenblühung, Berl. klin. Wochenschr. 1886.

Eppinger, Das Emphysem der Lunge, Vierteljahrsschr. f. prakt. Heilk. 132. Bd. Fox, W., An Atlas of the pathological Anatomy of the Lung, London.

Hertz, Lungenemphysen, Handb. d. spee. Pathol. von v. Ziemssen V.

Kläsi, Anatom. Untersuchungen über die Entstehung des vesiculären Lungenemphysems, Virch. Arch. 104. Bd. 1886.

Knauthe, Schmidt's Jahrb. 163. Bd.

Stömmer, Ueber das ehronische Lungenemphysem beim Pferde, Dtsch. Zeitsehr. f. Thiermed. XIII 1887.

Thierfelder, Atlas der pathol. Histol. Lief. I Taf. VI.

Villemin, Arch. gén. de méd. 1865.

3. Die Störungen der Circulation in der Lunge. Hyperämie. Oedem. Blutungen. Braune Lungeninduration.

§ 262. Eine congestive Hyperämie der Lunge kann sich in Folge einer Abnahme der Widerstände innerhalb der Lungenbahnen einstellen und wird namentlich durch Reize, welche die Lunge direct treffen und mit der Athmungsluft in dieselbe gelangen, z. B. durch reizende und irrespirable Gase, oder durch kalte oder heisse Luft, unter Umständen wohl auch durch toxisch wirkende Substanzen im Blute, herbeigeführt. Sie ist ferner auch eine Erscheinung, durch welche die entzündlichen Processe eingeleitet werden. Endlich kann auch eine Verlegung grösserer Abschnitte der Lungenarterienbahn eine collaterale Hyperämie in den

offen gebliebenen Theilen der Lunge zur Folge haben.

Die congestive Lungenhyperämie ist, sofern sie nicht eine collaterale ist oder auf localen Gewebs- und Gefässveränderungen beruht (vergl. Lungenentzündung) eine diffus über die ganze Lunge verbreitete Erscheinung. Meist ist sie ein transitorischer Zustand, der nur selten das letale Ende herbeiführt (Apoplexia pulmonum vascularis). In letzterem Falle ist die Lunge nach dem Tode gedunsen, fester als gewöhnlich, auf der Schnittfläche gleichmässig dunkelroth gefärbt und nur mässig lufthaltig, indem die Capillaren durchgehends prall gefüllt sind und einen grossen Theil des Alveolarlumens einnehmen. ist auch da und dort etwas Blut aus den Gefässen ausgetreten.

Stauungshyperämie der Lunge tritt ein, wenn der Abfluss des Blutes durch die Lungenvenen gehemmt oder verhindert ist, oder wenn die das Blut durchtreibenden Kräfte eine Schwächung erfahren haben. Sie ist danach ein ausserordentlich häufiger Leichenbefund, indem eine Erlahmung des rechten Ventrikels, sowie eine Abnahme der Respiration die treibenden Kräfte verringern, während eine Erlahmung des linken Ventrikels dem Abfluss des Blutes aus den Lungen Hindernisse entgegensetzt. Ist der Eintritt der Luft bei der Inspiration behindert, so findet auch noch ein Ansaugen von Blut aus den ausserhalb des Brustkorbes gelegenen Gefässen nach dem Brustkorb statt.

Im Uebrigen wird der Abfluss des Blutes aus den Lungen namentlich durch Insufficienz und Stenose der Mitralis, unter Umständen auch durch hochgradige Widerstände im Ostium der Aorta und in der Aorta

selbst behindert.

Oertliche Stauungshyperämieen kommen in der Lunge vornehmlich durch locale Aufhebung der Respiration (Atelektase), sodann durch Verengerung und Verschluss der Arterien und Venen zu Stande.

Das Gebiet der Stauung ist jeweilen durch dunkelblaurothe Färbung des Lungengewebes charakterisirt. Bei den sub finem sich einstellenden ausgebreiteten Stauungen im kleinen Kreislauf betrifft die Hyperämie vornehmlich die abhängigen Theile und wird danach auch als hypostatische Hyperämie bezeichnet.

Ist zufolge von Klappenerkrankungen im linken Herzen der Abfluss des venösen Blutes aus der Lunge andauernd behindert, und stellt sich in Folge dieser Rückstauung des Blutes eine Steigerung der Thätigkeit des rechten Herzens und eine anhaltende Drucksteigerung im kleinen Kreislauf ein, so kommt es zu einer mehr oder minder erheblichen Dilatation des Gefässsystems der Lunge, welche sich namentlich an den Capillaren, die dabei ektatisch werden und stärker in das Lumen der Alveolen vorspringen, geltend macht. Die Lunge gewinnt dabei zumeist nicht unerheblich an Resistenz, so dass man den Zustand als Stauungsinduration der Lunge bezeichnet. So weit erkennbar, nimmt dabei auch das Lungenbindegewebe an Masse zu.

Anämie der Lunge findet sich als Theilerscheinung einer allgemeinen Anämie. Locale Blutleere ist namentlich Folge von Compression und Blähung der Lunge, sowie von Gefässverstopfungen. Nach dem Tode fliesst das Blut gewöhnlich aus den vorderen Lungentheilen nach

den tiefer gelegenen Partieen ab.

§ 263. Als **Oedem der Lunge** bezeichnet man einen Zustand, bei welchem die Alveolen und Bronchiolen, oft auch die Bronchien mit einer serösen, meist mit Luft vermischten Flüssigkeit angefüllt sind, so dass bei Druck auf das Gewebe der durchschnittenen Lunge mehr oder weniger klare, mit Luft gemischte oder luftfreie Flüssigkeit von der Schnittfläche absliesst.

Dieser Zustand ist ein ausserordentlich häufiger Leichenbefund und ist bald über die ganze Lunge verbreitet, bald auf einen Lappen oder einen Theil eines solchen beschränkt. Das Gewebe ist dabei bald anämisch, bald hyperämisch, und es kann in letzterem Falle auch die in den Alveolen liegende Flüssigkeit eine blutige Färbung zeigen (blutiges Oedem).

Die Flüssigkeit, welche bei Lungenödem in den Alveolen liegt, ist



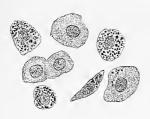

meist arm an festen Bestandtheilen, doch wechselt deren Zahl je nach der Genese des Oedemes. Die wichtigsten und oft ausschliesslich vorhandenen Formbestandtheile bilden von den Alveolenwänden abgehobene Lungenepithelien (Fig. 322), welche in Lungen älterer Individuen meist zu einem Theil schwarze Körner von Kohlenstaub enthalten und mitunter mit denselben dicht erfüllt sind.

Fig. 322. Des qua mirte, zum Theil Kohlenpigment einschliessende Lungenepithelien bei Lungenödem. Aus einem in MÜLLER'schen Flüssigkeit gehärteten, in Celloidin geschnittenen, mit Hämatoxylin und Karmin gefärbten, in Kanadabalsam eingeschlossenen Präparat. Vergr. 300.

Eine erste häufige Form des Lungenödems ist ein Stauungsödem und ist danach mit Hyperämie verbunden und kommt auch namentlich in den abhängigen Theilen vor. Es trägt danach nicht selten einen blutigen Charakter, indem die Stauung schliesslich auch zum

Austritt rother Blutkörperchen führt.

Eine zweite, ebenfalls häufige Form des Lungenödems ist dadurch ausgezeichnet, dass die Erscheinungen der Stauung fehlen, dass demgemäss nicht nur die abhängigen Theile der Lunge, sondern auch andere Theile der Lunge der Sitz des Oedems sind, und dass das Lungengewebe oft blutarm oder blutleer ist. Eine Erklärung findet

dieses Oedem wohl am ehesten in der Annahme einer gegen das Ende eingetretenen abnormen Durchlässigkeit der Gefässwände, welche sich in Folge der den Tod veranlassenden krankhaften Zustände eingestellt hat und wahrscheinlich auf eine Einwirkung septisch-toxischer Substanzen zurückgeführt werden darf. Man kann das Oedem danach als ein septisch-toxisches bezeichnen. Einzelne Lungengefässe können dabei hyaline Gerinnungsmassen (Thoma) oder, wenn der Tod nach Gewebszertrümmerung eingetreten ist, auch Fettembolieen enthalten.

Eine dritte Form des Oedems bilden die entzündlichen Oedeme, welche theils in der Nachbarschaft ausgesprochener Entzündungsherde vorkommen, theils auch für sich auftreten, so namentlich im Verlauf septisch-pyämischer Infection. Sie sind dadurch ausgezeichnet, dass die Desquamation des Lungenepithels eine besonders reichliche ist und dass der Eiweissgehalt der transsudirenden Flüssigkeit grösser ist, so dass Härtung der Lunge in Alkohol oder Müllerscher Flüssigkeit da und dort eine Abscheidung körniger Eiweissniederschläge bewirkt.

Das entzündliche Oedem der Lunge ist von dem septisch-toxischen Oedem nicht scharf zu trennen und geht ohne scharfe Grenze in schwerere Formen der Lungenentzündung über. Bei stärker ausgesprochener Entzündung sind der Flüssigkeit auch Leukocyten, zuweilen auch Faserstoff beigemischt, und es erscheint alsdann die Flüssigkeit mehr oder weniger getrübt. Das Lungengewebe ist bei entzündlichem Oedem zur

Zeit der Section bald blass, bald geröthet.

Literatur über Lungenödem.

Bouveret, Oedeme pulmonaire brightique, Revue de méd. X 1890.

Cohnheim, Allgemeine Pathologie I 1882.

Grossmann, Experimentelle Untersuchungen zur Lehre vom acuten allgemeinen Lungenödem, Zeitschr. f. klin. Med. XVI 1889.

Honnorat, Processus histologique de l'oedème pulmonaire d'origine cardiaque, Paris 1887. Mayer, S., Wiener akad. Sitzungsber. 1878 und Prager med. Wochenschr. 1880.

Thoma, Ueber Lungenödem, Petersburger med. Wochenschr. 1889, und Arbeiten aus dem pathol.
Institut d. Univ. Dorpat 1889.

Welch, Zur Pathologie des Lungenödems, Virch. Arch. 72. Bd.

§ 264. **Blutungen** aus den Lungengefässen sind ein überaus häufiges Ereigniss und stellen sich zunächst in Folge von Stauungen ein. Die Menge des dabei austretenden Blutes ist meist nicht so bedeutend, dass eine feste hämorrhagische Infarcirung entstehen würde, doch können sich schliesslich luftleere hämorrhagische schwarzrothe

Herde von ziemlichem Umfange bilden.

Treten gleichzeitig mit den rothen Blutkörperchen grössere Mengen seröser Flüssigkeit aus, so bildet sich ein **blutiges Stauungsödem**. Wird dabei die Luft ganz verdrängt, so wird das Lungengewebe schwarzroth, einer weichen, sehr blutreichen Milz nicht unähnlich, und man bezeichnet daher den Zustand auch wohl als **Splenisation** der Lunge. Er tritt am häufigsten als Folge einer sub finem sich ausbildenden Herzerlahmung auf, bei welcher sich das mangelhaft vorwärts getriebene Blut in den tiefsten Theilen der Lunge anhäuft, kann danach als hypostatisches, blutiges Stauungsödem bezeichnet werden. Stellt sich, was sehr häufig geschieht, in dem hypostatischen Stauungsbezirk Entzündung ein, so bezeichnet man den Process als hypostatische Pneumonie.

Blutaustritt ist ferner eine überaus häufige Begleit- und Folgeerscheinung chronischer Stauungen, wie sie bei Insufficienz und Stenose der Mitralis in der Lunge bestehen, und stellt sich auch bei pneumonischen und bronchopneumonischen Processen (s. diese) ausserordentlich

häufig ein.

Bei frischen Entzündungen treten die rothen Blutkörperchen gleichzeitig mit dem entzündlichen Exsudate aus den Gefässen aus und sind auch ein Bestandtheil des letzteren. In späteren Stadien der Entzündung, wenn das Lungengewebe zerfällt, handelt es sich meist um Berstung kleiner oder grösserer Gefässe, deren Wand ebenfalls der Sitz ulceröser Vorgänge ist. Betrifft der Process grössere Arterienästchen, so buchten sich deren Wände vor ihrer Berstung aus, so dass kleine Aneurysmen entstehen. Am häufigsten geschieht dies im Verlaufe von Arterienästen, welche in der Wand ulcerirender Cavernen gelegen sind. Bersten dieselben, so stellt sich eine mehr oder minder massenhafte Blutung ein, welche die betreffenden Cavernen, sowie auch die zugehörigen Bronchien mehr oder weniger vollkommen erfüllt.

Wird die Lunge durch äussere Traumen, z. B. durch Projectile oder durch Fragmente eingedrückter Rippen zerquetscht und zerrissen, so stellen sich ebenfalls Blutungen ein, deren Mächtigkeit selbstverständlich je nach der Grösse der Verletzung erheblich differiren kann.

Bei stärkeren Blutungen aus geborstenen Arterien gelangen grössere Mengen von Blut auch in die Bronchien und können von da durch die Luftröhre nach aussen treten (Hämoptoë). Ein Theil des in den Bronchien befindlichen Blutes kann indessen auch in die Zweige angrenzender Bronchien und weiterhin in deren Alveolen as pirirt werden. Auf diese Weise entstehen kleinere und grössere hämorrhagische Flecken, welche primären Hämorrhagieen durchaus ähnlich sehen, meist indessen durch ihr multiples Auftreten und durch die Umstände, unter denen sie sich vorfinden, leicht in ihrer Natur und Genese zu erkennen sind.

In selteneren Fällen entstehen Lungenblutungen als Folge einer angeborenen oder erworbenen hämorrhagischen Diathese, z. B. bei Hämophilie, Scorbut, ferner als Folge von Infectionskrankheiten, z.B. nach Scharlach, Typhus, Pocken, endlich auch im Zusammenhange mit Hirnleiden, namentlich mit solchen, welche mit Störungen der Athmung verbunden sind. In letzterem Falle können dieselben sehr erheblich werden und sich über grössere Bezirke der Lunge ausbreiten, so dass ganze Abschnitte der Lunge luftleer und hämorrhagisch infiltrirt sind.

Die festesten hämorrhagischen Infiltrationen, die eigentlichen hämorrhagischen Infarete, bilden sich nach thrombotischem oder em-bolischem Verschluss von Lungenarterien. Sie sitzen meist subpleural, sind scharf gegen die Umgebung abgegrenzt, haben eine rundliche oder kegelförmige Gestalt mit nach aussen gerichteter Basis und sind in frischem Zustande dunkelschwarzroth und fest. Die Emboli stammen aus dem rechten Herzen oder aus den Körpervenen und sitzen meist an den Theilungsstellen der Arterien (reitende Emboli). Die hämorrhagische Infarcirung der Gewebe tritt nach Verstopfung der Arterien dann ein, wenn in das Verbreitungsgebiet der verstopften Arterie nicht hinlänglich Blut aus den angrenzenden Capillaren einströmt, um die Circulation zu unterhalten. Nach v. Recklinghausen spielen dabei auch hyaline Thrombosen der Lungencapillaren eine Rolle.

Die hämorrhagischen Lungeninfarcte sind durchschnittlich etwa kirschkern- bis hühnereigross, können indessen erheblich grösser werden. Die Pleura ist über frischen Infarcten glänzend, später erscheint sie

getrübt und mit zarten Faserstoffauflagerungen bedeckt.

Enthält das Blut (bei Leukämie) eine vermehrte Menge farbloser Blutkörperchen, so können sich dieselben in den Lungengefässen da oder dort in vermehrten Mengen anhäufen. Durch massenhaften Austritt leukämischen Blutes in das Lungengewebe entstehen blassrothe oder gelbrothe leukämische Infarcte.

Nach embolischem Verschluss einer Lungenarterie tritt nicht immer eine hämorrhagische Infarcirung des Gewebes ein, obschon die Lungenarterienäste Endarterien sind. Dies hat, abgesehen davon, dass zuweilen seit dem Eintritt der Embolie nicht hinlänglich Zeit zur Bildung eines Infarctes verstrichen ist, seinen Grund wahrscheinlich darin, dass aus den benachbarten Capillaren in den verstopften Gefässbezirk genügend Blut einströmt, um eine Circulation zu unterhalten.

Literatur über den hämorrhagischen Lungeninfarct.

Cohnheim, Allgem. Pathologie 1880 I.

Cohnheim und Litten, Ueber die Folgen der Embolie der Lungenarterien, Virch. Arch. 65. Bd. Elbogen, Prager med. Wochenschr. 1884.

Gerhardt, Samml. klin. Vorträge v. Volkmann N. 91 und Gerhardt's Handb. der Kinderkrankh. III.

Klebs, Schweiz. Arch. f. Thierheilk. 28. Bd. 1886.

Krebs, Hyaline Thrombose, I.-D. Tübingen 1887, ref. in Beitr. v. Ziegler u. Nauwerck II.

Küttner, Die Kreislaufverhältnisse der Säugethierlunge, Virch. Arch. 73. Bd.

Meissner, Schmidt's Jahrb. Bd. 109, 131, 149 und 170.

Mögling, Entstehung des hämorrhagischen Infarcts, Beitr. z. path. Anat. v. Ziegler u. Nauwerck I 1884.

Obermüller, Hyaline Thrombusbildung und hämorrhagische Lungeninfarcte, I.-D. Strassburg

Panum, Virch. Arch. 25. Bd.

Penzoldt, Dtsch. Arch. f. klin. Med. XII.

v. Recklinghausen, Deutsche Chirurgie, Lief. 1 u. 2.

Virchow, Gesammelte Abhandlungen, 1856. Willick, Prager Vierteljahrsschr. L.

Zuckerkandl, Ueber Verbindungen zwischen den art. Gefässen der menschlichen Lunge, Sitzber. d. Akad. d. Wiss. LXXXVII.

Literatur über Lungenblutungen bei Gehirnleiden.

Charcot, Leçons sur les maladies du syst. nerv. 1875.

Jehn, Centralbl. f. d. med. Wiss. 1874. Nothnagel, Centralbl. f. d. med. Wiss. 1874.

Pinel, De l'hémorrhagie pulmonaire en rapport avec des lésions du cerveau, Thèse de Paris

Brown-Séquard, The Lancet I 1871.

§ 265. Enthalten die Lungenalveolen Flüssigkeit oder Blut, so stellen sich, sofern das Leben nicht in dieser Zeit erlischt, stets Veränderungen ein, welche auf die Entfernung des pathologischen Inhaltes gerichtet sind und auch nach einer gewissen Zeit zu einem Verschwinden desselben führen. Flüssigkeit kann bei Wiederherstellung der normalen Circulation und Athmungsfunction der Lunge ausserordentlich rasch wieder resorbirt werden, und es können auch rothe Blutkörperchen durch die interacinösen Lymphbahnen aufgenommen und weitergeführt werden. Der grössere Theil der ausgetretenen rothen Blutkörperchen geht indessen zu Grunde, wobei es ähnlich wie in Extravasaten anderer Gewebe (vergl. den allgem. Theil § 57) theils zu einer Auflösung der Blutkörperchen, theils zur Bildung körniger und scholliger, ungefärbter und gefärbter, gelber und brauner eisenhaltiger Zerfallsproducte des Blutes kommt. Im Anschluss an letzteres erscheinen in den Alveolen sehr bald Zellen, welche gefärbte Zerfallsproducte der Blutkörperchen einschliessen und danach als Pigmentkörnchenzellen bezeichnet werden. Sie treten bei jeder Blutung nach einiger Zeit auf und sind theils abgestossene Lungenepithelien, theils auch aus dem Gefässsystem ausgewanderte Leukocyten, denen sich bei längerer Dauer des Processes auch noch Zellen, die durch Wucherung der Bindegewebszellen der Lunge entstanden sind, beimischen können. Nicht selten sind einzelne Alveolen mit solchen Zellen ganz gefüllt.

Ein Theil dieser Zellen kann aus den Alveolen in die Bronchiolen gelangen und schliesslich mit dem Sputum nach aussen geschafft werden. Da Lungenblutungen während des Lebens besonders häufig bei vorhandenen Stauungen in der Lunge, die von Herzerkrankungen abhängen, vorkommen, so hat man diese Zellen auch mit Vorliebe bei diesen Zuständen untersucht und ihnen sogar den Namen Herzfehlerzellen (WAGNER, HOFF-MANN, SOMMERBRODT) beigelegt, eine Benennung, die zwar nicht eben empfehlenswerth ist, die aber eine gewisse Berechtigung hat, als diese Zellen fast nur bei Herzkranken im Sputum zur Beobachtung kommen. Ein anderer Theil des Pigmentes gelangt in die Lymphbahnen der Lunge, in denen es zum Theil den Lymphdrüsen zugeführt, theils auch längere Zeit zurückgehalten wird. Nach einiger Zeit findet man auch im Bindegewebe der Lunge in den Zellen eingeschlossene gelbe und braune Pigmentkörner und -Schollen, so dass sich längere Zeit bestehende fleckige, ockerfarbene oder braune Pigmentirungen der Lunge ausbilden. Sie sind natürlich am stärksten ausgesprochen dann, menn sowohl die Alveolen als auch das Bindegewebe Pigmentkörnchenzellen bei Horzkranken enthalten. Findet sich eine solche Pigmentirung bei Herzkranken, deren Lunge zugleich zufolge von Capillarektasie sowie von Zunahme des Bindegewebes eine Resistenzvermehrung zeigt (vergl. § 262), so pflegt man den Zustand als braune Lungeninduration zu bezeichnen.

Die Zeit, m welcher von Blut durchsetztes Lungengewebe wieder frei und der Luft zugänglich wird, hängt natürlich von dem Umfang und Dichtigkeit der Blutung ab. Am längsten leisten feste hämorrhagische Infarcte der Beseitigung Widerstand, allein auch bei diesen

selbst verläuft der Process nicht immer in derselben Weise.

Ist ein Infarct nur klein, und stirbt das Gewebe im infarcirten Bezirk nicht ab, so kann durch Verflüssigung und Resorption des Extravasates im Laufe von Wochen eine Wiederherstellung des Lungengewebes stattfinden, so dass nur eine Pigmentirung, eventuell auch eine leichte Verdichtung die voraufgegangene Veränderung anzeigt. Ist die Infarcirung eines Lungenabschnittes mit einer Nekrose von Lungengewebe verbunden, so heilt der Process, falls nicht eine complicirende Infection die Heilung hindert oder der Tod zu früh eintritt, im Verlaufe von Wochen, eventuell von Monaten unter Hinterlassung einer narbigen Verdichtung des Lungengewebes.

Die Heilungsvorgänge, welche sich in der genannten Zeit vollziehen, bestehen theils in der Resorption des infarcirten Gewebes, die mit der Bildung von Körnchenzellen verbunden ist, theils in der Neubildung von Bindegewebe, welche vornehmlich an der Grenze von Lebendem und

Todtem sich vollzieht und von den sämmtlichen Lungenbestandtheilen

ausgeht.

Sind in der Peripherie des Infarctes die Septen der Alveolen noch lebend, so können dieselben durch Wucherung sich verdicken; im Uebrigen wächst das junge Keimgewebe an der Peripherie des Infarctes in die nekrotische Gerinnungsmasse des Infarctes hinein und durchsetzt dieselbe mit Zellzügen und Gefässsprossen, die unter Resorption des Nekrotischen allmählich zu einem Granulationsgewebe und weiterhin zu Bindegewebe sich umgestalten. Auf diese Weise können im Laufe von Monaten umfangreiche Infarcte resorbirt und durch Bindegewebe und Narbengewebe substituirt werden, so dass nur eine bei oberflächlicher Lage eingezogene, von einer verdickten Pleura bedeckte narbige Verdichtung des Lungengewebes zurückbleibt, doch kann es auch vorkommen, dass von dem sich entfärbenden nekrotischen Herde Reste im Innern der Narbe zurückbleiben.

Die nach einem Infarct zurückbleibende Narbe fällt relativ klein da bei Schwund des nekrotischen Herdes ein Theil des frei werdenden Raumes durch compensatorische Ausdehnung des benachbarten Gewebes ausgefüllt wird. Ein Theil der Narbe ist auch nicht dicht, sondern schliesst Alveolen und Bronchien ein, wobei späterhin nicht mehr zu entscheiden ist, wie weit diese erhaltene Reste von Lungengewebe, wie weit neugebildetes Gewebe darstellen.

Während der Heilung des Infarctes werden auch der embolische

Pfropf und die darauf niedergeschlagenen Thromben durch Bindegewebe substituirt, wobei die Arterien entweder obliteriren oder nur Wandverdickungen erhalten und zum Theil wieder durchgängig werden.

Sind die Pfröpfe, welche den Infarct verursachten, zugleich Träger von Stoffen, welche faulige Zersetzungen und Eiterungen erregen, oder wird der Infarct mit der Athmungsluft durch Fäulnissorganismen verunreinigt, so treten brandiger Zerfall der Infarcte und Eiterung ein (vergl. septische Pneumonie, § 273).

Literatur über die Resorption von Lungenextravasaten und über die Lungenveränderungen bei chronischen Stauungen.

Buhl, Ueber Ektasie der Lungencapillaren, Virch. Arch. 16. Bd.

Dittrich, Beiträge zur pathol. Anatomie der Lungenkrankheiten, Erlangen 1850. Eberth, Virch. Arch. 72. Bd.

Hertz, v. Ziemssen's Handb. d. spec. Pathol. V.

Hoffmann, F. A., Die Bedeutung der Herzfehlerzellen, D. Arch. f. klin. Med. 45. Bd. 1889. Lenhartz, Ueber Herzfehlerzellen, Dtsch. med. Wochenschr. 1889.

Nothnagel, Die Resorption des Blutes aus dem Bronchialbaum, Virch. Arch. 71. Bd.

Orth, Virch. Arch. 58. Bd.

Perl-Lipmann, Exper. Untersuchungen zur Lehre von der Lungenblutung, Virch, Arch. 51. Bd.

Rindfleisch, Pathologische Gewebelehre.

Sommerbrodt, Ueber Genese und Bedeutung der Herzfehlerzellen, Berl. klin. Wochenschr. 1889, und Hat das in die Luftwege ergossene Blut ätiologische Bedeutung für die Lungenschwindsucht, Virch. Arch. 55. Bd.

Virchow, sein Arch. 1. Bd.

Zenker, Beiträge zur pathol. Anatomie der Lungen, Dresden 1862.

4. Nicht entzündliche Ernährungsstörungen der Lunge.

§ 266. Die nicht entzündlichen **Degeneratione**n des Lungenparenchyms spielen im Ganzen eine sehr untergeordnete Rolle und haben namentlich für den Praktiker keine nennenswerthe Bedeutung. Eine

Ausnahme machen nur das Emphysem und die senile Atrophie, welche

in § 261 ihre Besprechung gefunden haben.

Schwellung, Verfettung und Desquamation des Lungenepithels sind Erscheinungen, welche jede erhebliche Transsudation in die Lungenalveolen, sowohl entzündliche als nicht entzündliche, begleiten. Es werden ferner durch verschiedene Schädlichkeiten, welche mit der Athmungsluft in die Alveolen gelangen, Epithel, Blutgefässe und bindegewebiges Lungengerüst in mannigfacher Weise geschädigt, doch treten diese Veränderungen gegenüber der alsbald sich erhebenden Entzündung

in den Hintergrund.

Unter den durch Veränderung der Ernährung bedingten Processen ist namentlich die Verfettung des Epithels und die Amyloiden tartung der Gefässe zu erwähnen. Erstere kommt z. B. bei Emphysem, ferner auch bei Phosphor- und Arsenikvergiftung vor, letztere unter jenen Verhältnissen, unter denen überhaupt Amyloidentartung auftritt. Es ist indessen zu bemerken, dass die Lunge sehr selten an der Amyloidentartung participirt, und dass meist nur die Gefässwände erkranken. In pneumonischen Exsudaten, in alten Blutherden, in Tuberkeln, in emphysematösen Lungen etc. findet man mitunter Corpora amylacea.

Verkalkung des Lungenbindegewebes ist selten, falls dasselbe nicht durch Entzündung verändert ist. Am ehesten kommt sie unter Verhältnissen vor, bei denen das Knochengewebe stark resorbirt wird.

Literatur über Verkalkung und Verfettung des Lungengewebes.

Chiari, Kalkablagerung, Wiener med. Wochenschr. 1878.
Cornil et Brault, Verfettung nach Phosphorvergiftung, Journ. de l'anat. XVIII 1882.
Hlava, Kalkablagerung, Wiener med. Blätter 1882.
Virchow, Kalkablagerung, sein Arch. 8. u. 9. Bd.

5. Pneumonokoniosen und Entzündungen der Lunge.

a) Pneumonokoniosen und herdförmige bronchopneumonische Processe.

§ 267. Die meisten entzündlichen Herderkrankungen der Lunge entstehen dadurch, dass Entzündung erregende Substanzen mit der eingeathmeten Luft in die Respirationswege gerathen und zunächst am Orte ihrer Ablagerung eine schädliche Wirkung ausüben. Da es sich hierbei um Erkrankungen handelt, welche vom Bronchialbaum aus auf das Lungengewebe übergreifen, so ist es zweckmässig, alle diese Entzündungen unter dem Begriff der herdförmigen Bronchopneumonieen zu vereinigen.

Die Substanzen, welche Entzündung zu erregen im Stande sind, gelangen in einem Theil der Fälle mit der Athmung sowohl in die Bronchien als auch in das respirirende Parenchym, so dass Bronchialund Lungenentzündung Coeffecte derselben Reizwirkung sind. In anderen Fällen gelangt die betreffende Schädlichkeit zunächst nur in die Athmungswege, verbreitet sich erst secundär von da aus auf die Bronchiolen und das respirirende Lungenparenchym, so dass die Bronchopneumonie eine consecutive, secundäre Erkrankung bildet.

Unter den Substanzen, welche, eingeathmet, Lungenveränderungen zu erzeugen im Stande sind, kommen zunächst alle diejenigen in Betracht,

welche wir unter den Begriff Staub zusammenfassen. Kein Mensch bleibt ganz von der Einathmung von Strassen- und Zimmerstaub verschont, und viele Gewerbe bringen es mit sich, dass grosse Mengen von Staub eingeathmet werden müssen. So werden z.B. von Feuerstein- und Mühlsteinarbeitern, von Steinhauern, Maurern, Töpfern, Cement- und Porzellanarbeitern oft grosse Mengen von Mineralstaub aspirirt. Formenstecher, Metallschleifer, Vergolder, Gürtler, Schriftgiesser etc. sind der Einathmung von Metallstaub ausgesetzt. Müller, Kohlenarbeiter und Kohlenhändler, Schornsteinfeger, Bäcker, Tischler, Seiler, Cigarrenarbeiter, Jutespinnerinnen etc. leben häufig in einer Atmosphäre, welche reichlich vegetabilischen Staub enthält. Von Bürstenbindern, Tapezierern, Friseuren, Tuchscheerern, Hutmachern wird vielfach animalischer Staub eingeathmet, und Glasschleifer, Strassenkehrer etc. sind verschiedenen Staubgemischen

Ein grosser Theil des eingeathmeten Staubes schlägt sich schon innerhalb der zur Lunge führenden Wege nieder, ein Theil gelangt indessen namentlich bei tiefen Inspirationen bis in das Lungenparenchym. Hier bleiben viele der eingeführten Partikel zunächst an den Wänden der Alveolen haften, andere dagegen werden bald von den mit den Alveolen in Verbindung stehenden Lymphgefässen aufgenommen und von da dem interlobulären und peribronchialen Gewebe, sowie den

Lymphdrüsen am Lungenhilus zugeführt. Gelangen Staubpartikel in erheblicher Menge in das respirirende Parenchym, so stellt sich eine leichte Entzündung ein, wobei farblose Blutkörperchen aus dem Gefässsystem auswandern und einzelne Lungen-epithelien theils aufquellen und sich abstossen, theils auch wieder in

Wucherung gerathen.

Die Epithelzellen und die farblosen Blutkörperchen bemächtigen sich der eingedrungenen Fremdkörper (vergl. Fig. 322, pag. 656) und können sich mit ihnen dermaassen anfüllen, dass sie passend als Staubzellen (Langhans, v. Ins) bezeichnet werden. Ein Theil derselben gelangt in die Bronchiolen und Bronchien und wird schliesslich mit dem Sputum nach aussen geschafft. Ein anderer Theil derselben tritt in-

dessen ebenfalls in die Lymphgefässe über.

Innerhalb der Lymphbahnen können einzelne Staubarten, z. B. kohlensaurer Kalk, aufgelöst werden (v. Ins). Unlöslicher Staub wird entweder nach den Lymphdrüsen des Lungenhilus geführt oder bleibt an den Ufern der Lymphgefasse liegen. Es geschieht dies überall, wo Lymphgefasse sich vorfinden, also im interalveolären, interlobulären, subpleuralen, pleuralen, perivascularen und peribronchialen und bronchialen Bindegewebe, mit besonderer Vorliebe aber da, wo im peribronchialen Lymphgefässsystem lymphatische Herde schon normaler Weise eingeschaltet sind. Der Staub liegt im Gewebe theils frei, theils in runden oder in spindeligen und verästigten Zellen eingeschlossen.

Besitzt der in die Lunge gelangte Staub eine Eigenfarbe, so entstehen durch seine Ablagerung **Pigmentirungen** der Lunge. Grössere harte Partikel führen zu Einlagerung sandartiger Körner in das

Lungengewebe.

Ein Theil der Staubablagerungen, welche besonders auffällige Veränderungen herbeiführen, werden gewöhnlich unter dem Namen der Pneumonokoniosen oder der Staubinhalationskrankheiten im engeren Sinne zusammengefasst. Die bekannteste und häufigste unter ihnen ist die Anthrakosis oder die Pneumonokoniosis anthrakotica (ZENKER),

die Ablagerung von Russ und Kohlenstaub, welche eine Schwarzfärbung der Lunge bedingt. Sie ist enorm häufig, fehlt in der Lunge Erwachsener kaum je ganz und ist gewöhnlich in den Spitzen-

theilen der Lunge am stärksten ausgebildet.

Eine zweite Form ist die Siderosis oder die Pneumonokoniosis siderotica (Zenker), die Ablagerung von Metallstaub, namentlich von Eisenoxyd und Eisenoxyduloxyd und phosphorsaurem Eisenoxyd. Eisenoxyd wird als Färbemittel (Englischroth) und zur Politur von Spiegelglas verwendet und bedingt eine ziegelrothe, die anderen Eisenpräparate verursachen dagegen eine schwarze Färbung.

Als Chalicosis bezeichnet man Ablagerungen von Steinstaub, wobei namentlich Staub von Quarz, Feuerstein und Glas in Betracht kommt. Ablagerungen von Thonstaub, wie sie bei Ultramarin- und Porzellan-

arbeitern vorkommen, bezeichnet man als Aluminosis.

Bei Schleifern bilden sich gemischte Ablagerungen von Stein-

und Metallstaub (GRINDER's Asthma).

Geringe Mengen der aufgeführten Staubarten bedingen in der Lunge, abgesehen von Pigmentirungen, keine erheblichen Veränderungen. Es gilt dies namentlich für Russ, der selbst bei Ablagerung in grosser Menge das Lungengewebe nicht erheblich schädigt. Bedeutend stärker wirken Stein- und Metallstaub.

Uebersteigt die Menge inhalirten unlöslichen Staubes ein gewisses Maass, und kann derselbe nicht aus dem respirirenden Lungenparenchym weggeschafft werden, so stellen sich nicht nur die oben beschriebenen Entzündungserscheinungen, sondern auch Gewebswucherungen ein, welche im Laufe der Zeit zur Bildung von bindegewebigen Verhärtungsknötchen und Knoten in der Lunge führen. Am ausgeprägtesten kommen solche Veränderungen bei Inhalation von Steinstaub zu Stande, und es kann die Lunge dabei von zahlreichen fibrösen, meist zum Theil schwarz pigmentirten Knötchen und Knoten durchsetzt (Fig. 324 c d) werden. Die einzelnen Knötchen sind hirsekorn- bis erbsen- und kirschkerngross und bestehen im ausgebildeten Zustand aus concentrisch angeordnetem Bindegewebe (Fig. 323 a), welches den inhalirten Staub ein-

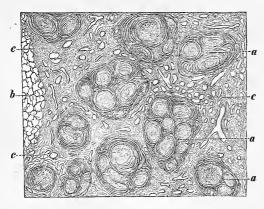

schliesst. In kleinen Knötchen ist das Bindegewebe um ein einziges Centrum gruppirt. Grössere Knoten lassen zahlreiche Centren (Fig. 323 a) erkennen.

Fig. 323. Schnitt aus einer Steinhauerlunge mit bronchopneumonischen fibröser sen Knoten. a Gruppe fibröser Knoten. b Normales Lungengewebe. c Verdichtetes, aber noch Bronchien, Gefässe und einzelne Alveolen enthaltendes Lungengewebe. In Spiritus gehärtetes und mit Pikrokarmin gefärbtes Präparat. Vergr. 5.

Sind die Knötchen nur spärlich (Fig. 324 d) und klein, so ist das dazwischen liegende Gewebe, von Pigmentirungen abgesehen, unverändert, lufthaltig. Liegen die Knötchen nahe bei einander, so pflegt auch das dazwischen liegende Lungengewebe mehr oder weniger stark

fibrös entartet und verdichtet (Fig. 323 c und Fig. 324 c c₁) zu sein und ist stellenweise luftleer. Es kommen Fälle vor, bei denen durch die Knotenbildung und die diffuse Induration grosse Abschnite der Lunge verhärtet und geschrumpft und luftleer sind (Fig. 323 c), so dass man den Zustand passend als knotige fibröse Lungeninduration oder als knotige Cirrhose bezeichnet. Nach seiner Aetiologie und Genese ist der Process eine chronische fibröse Inhalationsbronehopneumonie, indem wenigstens ein Theil der Knötchen nichts anderes darstellt als verödete und verhärtete Alveolengangssysteme. Andere Knötchen entwickeln sich auch von den Lymphgefässen aus, wobei sie theils im Lungengewebe, theils peribronchial und perivasculär liegen. Die Pleura ist über dem verhärteten Gebiete verdickt und verwachsen (Fig. 224 e f).



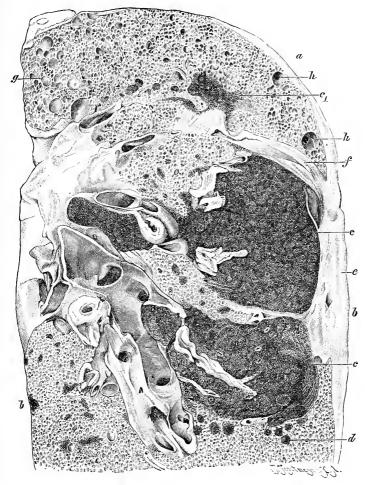

Eig. 324. Chalikosis pulmonum. Frontalschnitt durch den hintern Theil des oberen und die obere Hälfte des Unterlappens der linken Lunge. a Oberlappen. b Unterlappen. c Umfangreiche fibröse, aus runden Kuötchen sich zusammensetzende, schwarz pigmentirte Verhärtung. c₁ Kleinerer Verhärtungsbezirk. d Vereinzelte pigmentirte fibröse Knötchen. e Verdickte Pleura. f Verwachsung zwischen beiden Lungenlappen. g Emphysematöse Lungenspitze. h Emphysematöser Aussenrand des Oberlappens. Nat. Gr.

Die stärksten Veränderungen finden sich gewöhnlich in den Spitzentheilen der Lunge, doch können auch andere Theile (Fig. 324 c) der Hauptsitz der Erkrankung sein. Bei starken Lungenverödungen zeigt der noch lufthaltige Theil der Lunge oft ein compensatorisches Emphysem (Fig. $324 \ g \ h$).

Die Lymphgefässe haben ihre Wurzeln in Spalträumen, welche in den Septen zwischen den einzelnen Alveolen gelegen sind. Die daraus hervorgehenden Stämmchen verlaufen theils im peribronchialen und perivasculären, theils im interlobulären, subpleuralen und pleuralen Bindegewebe. Bronchien und Blutgefässe sind von Lymphgefässen in besonders

reichem Maasse umgeben.

Im ganzen Verlaufe des Lymphgefässsystems finden sich schon normaler Weise da und dort Häufchen lymphatischer Rundzellen (Fried-LÄNDER, ARNOLD, KÖLLIKER), die bald rundlich, bald mehr strangförmig sind. Bei Kindern sind die Herde zellreich, bei Erwachsenen sind sie häufig mehr fibrös und pigmentirt. Das Pigment ist in rundlichen, spindelförmigen oder verästigten Zellen enthalten oder liegt frei zwischen den Zellen.

Die Ansicht, dass ein Theil des schwarzen Lungenpigments von inhalirter Kohle und Russ herrühre, ist bereits von Pearson, Thomson, Robin und Anderen vertreten worden. Traube leistete für diese Ansicht den Beweis, indem er in dem Pigment Holzkohlentheilchen nachwies.

Ueber die Siderosis verdanken wir Zenker die ersten genauen Unter-

suchungen.

Kussmaul, Schmidt und Meinel haben die Aschenbestandtheile der Lungen untersucht und die bedeutende Vermehrung des Kieselsäuregehaltes bei Chalicosis nachgewiesen. Lewin, Villaret, Crocq, v. Ins, Ruppert, Schottelius, Arnold u. A. haben Experimentaluntersuchungen über Staubinhalationen angestellt.

Literatur über Pneumonokoniosis und über experimentelle Inhalation von Staub.

Arnold, Staubinhalation und Staubmetastase, Leipzig 1886; Geschicke des eingeathmeten Metallstaubes, Beitr. z. path. Anat. v. Ziegler VIII 1890.

Beleiter, Zur Kenntniss der Lungenanthrakosis, I.-D. München 1889.

Buhl, Tagebl. der Naturforschervers. in München 1877.

Carrieu, De la pneumonoconiose anthracotique, Arch. de phys. II 1888. Fabini, Ueber die Inhalation von defibrinirtem Blut, Centralbl f. d. med. Wiss. 1885.

Fleiner, Resorption corpusculärer Elemente durch Lunge und Pleura, Virch. Arch. 112. Bd.

Hanau, Zeitschr. f. klin. Med. XII 1887. Hessl, Vierteljahrrschr. f. gerichtl Med. N. F. XXXVI 1882.

Hirt, Staubinhalationskrankheiten, Breslau 1871.

▼. Ins, Arch. f. experim. Pathol. V.

Knauff, Das Pigment der Respirationsorgane, Virch. Arch. 39. Bd. 1867.

Kussmaul, D. Arch. f. klin. Med. II.

Lewin, Beitr. zur Inhalationstherapie, Berlin 1863.

Meinel, Deutsche Vierteljahrschr. f. öffentl. Gesundheitspflege 1876.

Merkel, Gewebekrankheiten, v. Ziemssen's Handb. d. spec. Pathol. I. Pearson, Philos. Transact. 1813.

Peiper, Ueber die Resorption durch die Lungen, Zeitschr. f. klin. Med. VIII.

Robin, Traité de chimie anatomique, 1853 T. III.

Ruppert, Experim, Untersuch. über Kohlenstaubinhalation, Virch. Arch. 72. Bd. 1877. Schottelius, Experimentelle Untersuchungen über die Wirkung inhalirter Substanzen, Virch. Arch. 73. Bd.

Sehrwald, Ueber die percutane Injection von Flüssigkeiten in die Trachea, deren Verbreitung in der Lunge und Wirkung auf Lunge und Gesammtorganismus, Gesammelte klinische Arbeiten von Rossbach und Sehrwald, Jena 1890. Seligsohn, Realencyklop. d. ges. Heilk. von Eulenburg Art. Staubkrankheiten.

Seltmann, Die Anthrakosis der Lungen bei Bergwerksarbeitern, Dtsch. Arch. f. klin. Med. 2. Bd. 1866.

Slavjansky, Experimentelle Beiträge zur Pneumonokoniosislehre, Virch. Arch. 48. Bd.

Soyka, Ueber die Wanderung corpusculürer Elemente im Organismus, Prager mcd. Wochenschr. 1878.

Thomson, Med.-chir. Transact. Vol. 20 und 21.

Traube, Deutsche Klinik 1860, und Kohlenpartikel in der Lunge, Berl. klin. Wochenschr. 1866. Tchistowitsch, Des phénomènes de phagocytose dans les poumons, Ann. de l'inst. Pasteur III 1889, ref. Centralbl. f. allg. Pathol. I.

Villaret und Crocq, Ref. in Schmidt's Jahrb. 116. und 126. Bd.

Virchow, Ueber das Lungenschwarz, sein Arch. 1., 24. und 35. Bd. Weichselbaum, Centralbl. f. d. med. Wiss. 1882 und Wiener med. Jahrb. 1883.

Wyssokowitsch, Ueber die Passirbarkeit der Lunge für Bakterien, Wiesbaden 1889, ref. Centralbl. f. Bakt. VI.

Zenker, Ueber die Staubinhalationskrankheiten der Lunge, Dtsch. Arch. f. klin. Med. 2. u. 13. Bd.

Weitere diesbezügliche Literatur enthalten § 265 und § 268.

§ 268. Lässt man Versuchsthiere mehrere Stunden hindurch mit Wasserdampf zerstäubte, in Zersetzung befindliche und danach reizende organische Substanzen einathmen und wiederholt diese Procedur mehrere Tage, so gelingt es in der Lunge zahlreiche kleinste, grauroth oder grau oder gelblich aussehende Entzündungsherde zu erhalten (Fig. 325 und Fig. 326), welche dadurch entstanden sind, dass die reizenden Substanzen in fein vertheilter Form bis in das respirirende Lungenparenchym gelangten und am Orte der Ablagerung eine umschriebene Lungenentzündung verursachten. Die Affection schliesst sich in ihrer Genese durchaus an die durch Aspiration trockenen Staubes hervorgerufenen Lungenerkrankungen an und unterscheidet sich von letzteren nur durch das stärkere Hervortreten der entzündlichen Exsudation, die sich dabei meist in einer Ansammlung reichlicher Zellen, welche zu einem Theil die inhalirten Substanzen einschliessen (Fig. 326), zu erkennen gibt. Man wird danach den Procees als eine acute miliare durch Inhalation entstandene Bronchopneumonie bezeichnen müssen.

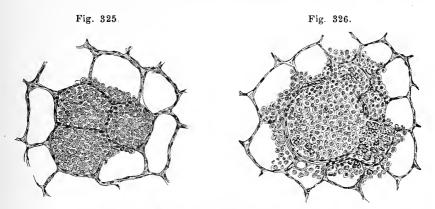

Fig. 325. Miliarer bronchopneumonischer Entzündungsherd, drei Alveolen umfassend. Präparat aus einer Hundelunge, durch Inhalation reizender, mit Wasser zerstäubter Substanzen erhalten. Vergr. 80.

Fig. 326. Miliarer bronchopneumonischer Herd, welchersich über einen respirirenden Bronchiolus und die daran angrenzenden Alveolen verbreitet. Ein Theil der ausgetretenen Zellen mit inhalirtem Staub gefüllt. Präparat aus derselben Lunge wie Fig. 325. Vergr. 80.

Der Sitz derselben sind bald die Endsäcken (Fig. 325), bald die Alveolengänge oder die respirirenden Bronchiolen (Fig. 326) mit dem

angrenzenden Lungenparenchym.

Beim Menschen entstehen solche durch Aspiration reizender, von aussen kommender Staubartikel verursachte Entzündungen nur unter ganz aussergewöhnlichen Bedingungen gleichzeitig in grösserer Zahl, doch gelangen sicherlich nicht selten reizende Staubmassen in diesen oder jenen Theil der Lunge und können dann entsprechende kleine bronchopneumonische Entzündungsherde verursachen, die entweder nach kurzer Zeit abheilen oder aber zur Bildung kleinster fibröser Wucherungen führen.

Umfangreichere knotenförmige oder auch lobuläre bronchopneumonische Herde entstehen durch Aspiration von reizenden Substanzen, welche gelegentlich aus Mund, Nase, Rachen, Kehlkopf, Luftröhre und Bronchien stammen und von da in das respirirende Lungen-

parenchym gelangen.

Aus Mund und Rachen kommen reizende Partikel am häufigsten bei Kindern und somnolenten Kranken in die Athmungswege, und zwar namentlich dann, wenn sie sich erbrechen müssen. Bei Erkrankungen des Kehlkopfes und der Luftröhre, die mit Eiterproduction und Gewebsnekrose verbunden sind, können zerfallende und mit Bakterien inficirte Gewebsmassen und Eiter in die Lunge aspirirt werden. Die Wirkung, welche diese Substanzen auf die Lunge ausüben, ist

natürlich von ihrer chemisch-physikalischen Beschaffenheit abhängig.

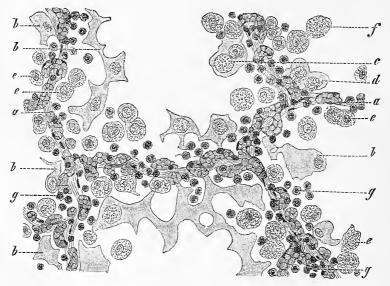

Fig. 327. Schnitt aus einem frischen durch Aspiration von Mundinhalt entstandenen bronchopnenmonischen Herd. a Alveolarsepten mit gefüllten Gefässen. b Abgestossene, theils kernhaltige, teils kernlose Epithelplatten. c Epithelplatten, welche Hausen von Körnchen und Kügelchen in ihrem Innern enthalten. d Epithelplatten mit Körnchen und Kügelchen in der Umgebung des Kernes. c Abgestossene kleine Lungenepithelien mit sichtbarem Kern und wenig verändertem Protoplasma. f Geschwellte körnige Epithelien mit verdecktem Kern. g Farblose Blutkörperchen. In MÜLLER'seher Flüssigkeit gehärtetes, mit Pikrokarmin gefärbtes, in Glycerin eingelegtes Präparat. Vergr. 300.

Grosse Partikel bleiben schon in den Bronchien stecken und führen hier theils zu Entzündung, theils zu Obturation des Bronchiallumens. Kleinste Partikel reizender Substanzen, die in das respirirende Lungenparenchym gerathen, erregen mehr oder minder ausgebreitete Entzündungen, welche bald einen hämorrhagischen und weiterhin gangränösen, bald einen krupösen, bald einen katarrhalischen oder auch eiterigen Charakter tragen. Je nach der Entzündungsform und der Zeit der Untersuchung sehen denn auch die Herde sehr verschieden aus und sind bald dunkelroth, bald mehr grauroth, bald grau, bald glatt, bald gekörnt auf der Schnittfläche. Bei zellreichen Exsudaten, die nicht geronnen sind, tritt bei Druck auf das Lungengewebe trübe Flüssigkeit aus, welche je nach dem Verhältniss der rothen zu den farblosen Elementen roth und grauroth bis gelblichweiss, eiterig aussieht. Krupöse Exsudate bedingen eine Körnung der Schnittfläche.

Nach dem Ergebniss der mikroskopischen Untersuchung tritt nach Einwirkung des Entzündungsreizes sehr rasch eine congestive Hyperämie (Fig. 327 a) mit nachfolgender Exsudation ein, welche bald mehr einen serösen, bald einen hämorrhagischen Charakter trägt und weiterhin von einer reichlichen Emigration von Leukocyten und der Bildung von Eiter, oder aber von dem Auftreten von Fibrin gefolgt sein kann.

Schon die erste Exsudation führt gewöhnlich zu einer Abhebung

des Epithels (Fig. 327 b c d e f).
Die grossen Epithelplatten (Fig. 327 b) werden oft in unveränderter Form, bei stürmischer Exsudation sogar in zusammenhängenden Fetzen abgehoben. Häufig indessen treten in ihrem Innern Fetttröpfchen auf (c), welche bei kernhaltigen Platten mit Vorliebe in der Umgebung des Kerns lagern (d).

Die kleinen protoplasmatischen kernhaltigen Lungenepithelien, welche zum Theil ebenfalls abgestossen werden, sind theils kaum verändert (e),

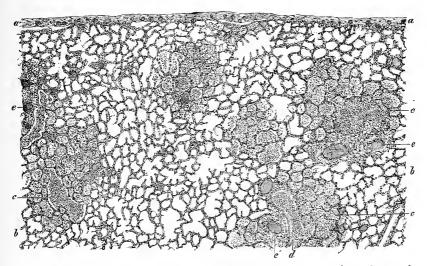

Fig. 328. Durch Aspiration von Mundinhalt entstandene Bronchopneumonie. a Pleura. b Lungengewebe. c Entzündungsherd. d Bronchiolus im Längsschnitt. e Durchschnitte von Blutgefässen. In MÜLLER'scher Flüssigkeit gehärtetes, in Celloidin geschnittenes, mit Hämatoxylin und Karmin gefärbtes, in Kanadabalsam eingeschlossenes Präparat. Vergr. 8.

nur etwas geschwellt, theils ebenfalls von Fettkörnchen und Kügelchen

durchsetzt (f), so dass der Kern völlig verdeckt wird.

Gewöhnlich mischen sich den Epithelzellen sehr bald Leukocyten (g), bei hämorrhagischer Entzündung rothe Blutkörperchen bei. Kommt es zur Gerinnung des Exsudates, trägt die Entzündung einen krupösen oder fibrinösen Charakter, so treten zwischen den Zellen feinere und gröbere Fibrinfäden auf, welche sich zum Theil an die Oberfläche der Alveolarwand anheften. Hat der Process einen gewissen Höhepunkt erreicht, so finden sich in der Lunge bronchopneumonische Herde (Fig. 328 c), von denen jeder eine mehr oder minder grosse Zahl Alveolen umfasst und in seinen Centrum an Schnitten oft einen Alveolengang oder einen mit Exsudat gefüllten Bronchiolus (d) erkennen läst. Die Alveolen sind im Entzündungsgebiet luftleer und mit so oder so beschaffenem Exsudat gefüllt. Das benachbarte Gewebe ist meist hyperämisch.

Ueber die Wirkung aspirirter Mundflüssigkeit sowie in Zersetzung begriffener organischer Substanzen und bakterienhaltiger Flüssigkeiten sind zahlreiche Experimentaluntersuchungen angestellt worden. Zunächst gehören alle jene zahlreichen Experimente über die sogenannte Vaguspneumonie hierher, jene Lungenentzündung, welche sich nach Lähmung des Vagus und des Recurrens vagi entwickelt und welche lediglich darauf zurückzuführen ist, dass in Folge der Lähmung des Kehlkopfes Mundflüssigkeit uud Speisereste in den Kehlkopf gelangen. Andere Autoren haben direct flüssige und in Wasser suspendirte oder auch trockene pulverige Substanzen in die Bronchien eingeführt. Noch andere haben Substanzen mit Wasser zerstäubt und Thiere der Zerstäubungsatmosphäre kürzere oder längere Zeit ausgesetzt. Bei den letztgenannten Versuchen, die namentlich von Lippl, Tappeiner, Schwenninger, Schottelius, Weich-SELBAUM und VERAGUTH ausgeführt wurden, verfolgte man wesentlich den Zweck, über die Infectiosität des Sputums von Phthisikern Aufschluss zu erhalten, und zerstäubte daher deren Sputa mit Wasser.

Der Effect aller dieser Inhalationsexperimente hängt von der Beschaffenheit des inhalirten Stoffes und von der Anordnung des Experimentes ab. Lässt man reizende fein zertheilte Substanzen, z. B. zerstäubte Sputa und zerstäubte Faulflüssigkeit, einathmen, so entstehen kleine miliare bronchopneumonische Herde. Lässt man Faulflüssigkeit oder Speisereste oder bakterienhaltige Mundflüssigkeit etc. in grösseren Mengen aspiriren, so entstehen umfangreiche, meist lobuläre Entzündungsherde mit Hämorrhagieen, Eiterung, Gangrän etc. Werden die Bronchien durch grosse Fremdkörper verstopft, so tritt zunächst Atelektase ein. Durch Inhalation specifischer Organismen, welche in der Lunge ihren Entwickelungsboden finden, z. B. von Tuberkelbacillen, kann man specifische, oft längere Zeit fortschreitende Lungenaffectionen, z. B. Lungentuberculose, erzeugen.

Gelangen grössere Mengen von Flüssigkeit innerhalb kurzer Zeit in die Lunge, so kann der Tod durch Erstickung eintreten. Es geschieht dies z. B. bei dem Ertrinkungstode. Die Ertrinkungsflüssigkeit wird bei den Inspirationen in die Bronchien und in das respirende Parenchym gerissen und mischt sich dort mit der noch vorhandenen Luft zu einer schaumigen Masse (Paltauf, Ueber den Tod durch Ertrinken, Wien 1888).

Literatur über die Wirkung aspirirter reizender Substanzen.

Boddaert, Rech. expér. sur les lésions pulm. consécut. à la section des nerfs pneumogastriques, Bruxelles 1862. Buhl, Tappeiner, Lippl und Schwenninger, Tagebl. der Naturforscherversammlung in München 1877.

Cox, Experimentelle Beiträge zur pathologischen Anatomie der Lungenentzündung, Beitr. z. path. Anat. v. Ziegler V 1889.

Fouerstack, Ueber das Verhalten des Epithels der Lungenalveolen bei der fibrinösen Pneumonie, Göttingen 1882.

Frey, Die pathol. Lungenveränderungen nach Lühmung der Nervi vagi, Leipzig 1877.

Friedlander, Unters. über Lungenentzündung, Berlin 1873, und Virch. Arch. 68. Bd. Heidenhain, Bronchopneumonie durch heisse Wasserdämpfe, Virch. Arch. 70. Bd.

Paltauf, Ueber den Tod durch Ertrinken, Wien 1888.

Schottelius, Virch. Arch. 73. Bd.

Sehrwald, Wirkung von Flüssigkeitsinjectionen in die Trachea, D. Arch. f. klin. Med. XXXIX

Tappeiner, Virch. Arch. 73. und 82. Bd.

Traube, Beiträge zur Pathol. und Phys. I, Berlin 1871.

Veraguth, Ueber Veründerungen des Lungenepithels bei künstlich hervorgerusenen pneumonischen

Processen, Virch. Arch. 82. Bd. 1880.

Ziegler, Ueber Tuberculose und Schwindsucht, Sammlung klin. Vortr. v. Volkmann Nr. 151. Weitere diesbezügliche Literatur enthält § 267.

§ 269. Sind die Bronchien und Bronchiolen der Sitz einer Entzündung, so kann der Entzündungsprocess in verschiedener Weise auf das respirirende Lungenparenchym übergreifen. Zunächst kann die durch Hyperämie und zellige Infiltration charakterisirte Entzündung der Bronchialwand (Fig. 329 d) direct auf das peribronchiale Gewebe (e) und weiterhin auch auf die angrenzenden interalveolären Septen (f) übergreifen und damit zu einer entzündlichen Exsudation in die angrenzenden Alveolen (g h i) führen, so dass also eine Peribronchitis und eine peribronchiale Bronchopneumonic sich zur Bronchitis hinzugesellt. Eine weitere Möglichkeit ist die, dass durch Aspiration von Bronchialinhalt sich zur Bronchitis eine Aspirations-Bronchopneumonie hinzugesellt. Sehr häufig tritt indessen bei Bronchitis und Bronchiolitis eine Verstopfung der kleinen Bronchien (Fig. 329 ab) und damit eine Atelektase des zugehörigen Lungenparenchyms ein. Greift, was häufig geschieht, die Entzündung auch in diesem Falle auf das respirirende Parenchym über, so kann dies entweder dadurch geschehen, dass zeitweilige Durchgängigkeit des betreffenden Bronchiolus eine Aspiration ermöglicht, oder aber dadurch, dass die Entzündung continuirlich nach der Peripherie weiterschreitet und auf das respirirende Parenchym übergreift.

Die durch Verschluss der Bronchiolen atelektatisch gewordenen Läppchen sehen blauroth aus und erscheinen, soweit sie subpleural liegen, etwas unter die Fläche der benachbarten Lunge zurückgesunken. Lungen von Individuen, die an Bronchiolitis mit Bronchialverstopfung zu Grunde gegangen sind oder wenigstens zur Zeit des Todes daran gelitten haben, sehen danach bunt marmorirt aus, indem blaurothe atelektatische Läppchen mit helleren lufthaltigen Läppchen und Läppchengruppen abwechseln, und es macht sich derselbe Farbenunterschied,

wenn auch weniger scharf, auch auf dem Durchschnitt geltend.

Ein atelektatisches Läppchen ist luftleer, blauroth und lässt bei Druck nur etwas Blut austreten. Ist es bereits in Entzündung gerathen, so gewinnt es mehr und mehr eine graurothe bis graue und graugelbe Färbung und lässt bei Druck eine entsprechend gefärbte trübe Flüssigkeit von der Schnittfläche abfliessen. Die Schnittfläche ist meist glatt, kann aber auch eine Körnung bieten.

Das Exsudat, das bei dieser Form der Bronchopneumonie sich bildet, trägt meist einen katarrhalischen Charakter, so dass man

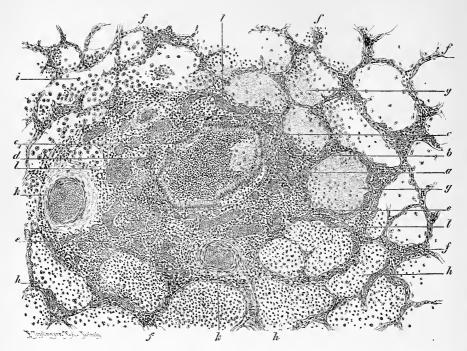

Fig. 329. Eiterige Bronchitis, Peribronchitis und peribronchiale Bronchopneumonie von einem Kinde von $1^1/_4$ Jahren. a Eiteriger, b schleimiger Bronchialinhalt. c c_1 Von Rundzellen durchsetztes, theilweise abgehobenes (c_2) Bronchialepithel. d Zellig infiltrirte Bronchialwand mit stark gefüllten Blutgefässen. e Zellig infiltrirtes peribronchiales und periarterielles Bindegewebe. f Septen zwischen den Lungenalveolen, zu einem Theil zellig infiltrirt. g Fibrinöses Exsudat in den Alveolen. h Alveole mit zellreichem, i solche mit zellarmem Exsudat gefüllt. k Lungenarterie im Querschnitt. l Stark mit Blut gefüllte bronchiale, peribronchiale und interacinöse Gefässe. In Müllerscher Flüssigkeit gehärtetes, in Celloidin eingebettet geschnittenes, mit Hämatoxylin und Eosin gefärbtes, in Kanadabalsam eingeschlossenes Präparat. Vergr. 45.

demgemäss auch den Process als **Bronehopneumonia katarrhalis**, oder kurzweg auch als Katarrhalpneumonie bezeichnet. Es sind demgemäss die Alveolen mit Flüssigkeit und Zellen gefüllt (Fig. 330 und Fig. 329 h i), die theils desquamirtes Epithel, theils Eiterkörperchen darstellen. Nicht selten trägt indessen das Exsudat stellenweise auch einen hämorrhagischen Charakter, besteht also wesentlich aus Blut, und ebenso kommen auch krupöse Exsudationen mit Abscheidung von Fibrinfäden (Fig. 329 g) vor, Fälle, in denen also die Schnittfläche eine mehr oder minder deutliche "pneumonische Körnung" zeigt, indem die Exsudatpfropfen aus den Alveolen der Lunge vorragen.

Die Exsudation tritt stets zunächst herdweise auf, verbreitet sich dann aber sehr häufig über ganze Läppchen, so dass lobuläre Bronchopneumonieen entstehen. Durch Confluenz benachbarter Herde kann die Entzündung eine lobäre Ausbreitung erhalten.

Bronchopneumonieen treten ausserordentlich häufig in Lungenabschnitten auf, welche gegen das Lebensende der Sitz einer Stauung und Senkungshyperämie und eines blutigen Stauungsödemes sind. Die eingetretene, gewöhnlich als hypostatische Pneumonie bezeichnete Entzündung ist durch Trübung des blutigen Inhaltes der Alveolen, zuweilen auch durch Körnung der Schnittfläche charakterisirt.

Die Aetiologie an Bronchiolitis sich anschliessender Bronchopneumonicen ist eine sehr mannigfaltige. Zunächst ist daran zu erinnern, dass nach den Untersuchungen von v. Besser in den Luftwegen verschiedene pathogene Bakterien vorkommen können, so z. B. der Staphylococcus pyogenes aureus, der Streptococcus pyogenes und der Diplococcus pneumoniae, sodann auch zahlreiche nicht pathogene Bakterienformen. Es können diese Bakterien in den Respirationswegen liegen, ohne dass sie nachweisbare Veränderungen setzen, allein es ist nicht zu bezweifeln, dass sie bei Eintritt günstiger Bedingungen zu entzündlichen Erkrankungen führen können, welche sich nicht nur auf die Bronchialwege beschränken, sondern auch auf das

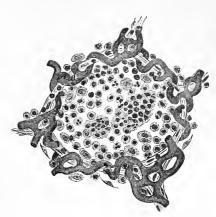

Fig. 330. Bronchopneumonia katarrhalis. Anfüllung einer Alveole mit Flüssigkeit und kleinen und grossen farblosen Zellen. Mit Hämatoxylin gefärbtes Injectionspräparat. Vergr. 80.

respirirende Parenchym übergreifen, wonach man alsdann auch diese Mikroorganismen in dem erkrankten Lungenparenchym findet.

Eine grosse Gruppe von Bronchopneumonieen tritt sodann im Verlaufe verschiedener Infectionskrankheiten, so namentlich von Diphtherie, Masern, Keuchhusten, Influenza etc. auf, bei denen Entzündungen der Bronchien sich einstellen, die häufig auch auf die Bronchiolen und das Alveolarparenchym übergreifen. Ein Theil dieser Bronchopneumonieen entsteht vielleicht unter dem Einfluss des specifischen Giftes, welches die betreffende Krankheit verursacht, allein sehr häufig handelt es sich um Secundärinfectionen, für welche die betreffende Infectionskrankheit den Boden vorbereitet hat. So sind z. B. die nach Influenza während der letzten über Europa sich verbreitenden Epidemie so häufig aufgetretenen pneumonischen Processe hauptsächlich auf eine Verbreitung des Diplococcus pneumoniae (Weichselbaum), seltener des Streptococcus und Staphylococcus pyogenes (Weichsel-BAUM, RIBBERT und Andere) zurückzuführen. Nach den bis jetzt vorliegenden Untersuchungen scheint auch sonst bei bronchopneumonischen Processen, wie sie im Kindesalter so häufig auftreten, der Diplococcus pneumoniae die häufigste Ursache zu sein, und zwar sowohl in Fällen, in denen die Bronchopneumonie als Complication einer anderen Infection, als in solchen, in denen sie als alleinige Erkrankung auftritt. Bei der bei Diphtherie auftretenden Bronchopneumonie scheinen Streptokokken (PRUDDEN) häufig die Erkrankung zu veranlassen.

Ueber die durch den Bacillus anthracis verursachte Broncho-

pneumonie ist § 172 des allgemeinen Theils nachzusehen.

Literatur zur pathologischen Anatomie und Aetiologie der Bronchopneumonie.

Afanasieff, Aetiologie und klin. Bakteriologie des Keuchhustens, St. Petersburger med. Wochenschr. 1887, ref. Centralbl. f. Bakt. III 1888.

v. Besser, Ueber Bakterien der normalen Luftwege, Beitr. z. path. Anat. v. Ziegler VI 1889.
Ziegler, Lehrb. d. spec. path. Anat. 6. Aufl.
43

Charcot, Maladies des poumons et du système vasculaire, Paris 1888.

Cornil, De la bronchopneumonie et de la pneumonie interstitielle, Leçons prof. pend. le 1 sem. de l'année 1883-84, Paris 1884, und Sem. méd. 1885.

Cox, Experimentelle Beiträge zur pathol. Anatomie der Lungenentzundung, Beitr. z. path. Anat. v. Ziegler V 1889.

Fox, W., An Atlas of the pathological Anatomy of the Lungs, London 1888.

Jürgensen, Katarrhalpneumonie, Handb. d. spec. Pathol. v. Ziemssen V, Leipzig 1887.

Kromayer, Ueber die sog. Katarrhalpneumonie nach Masern und Keuchhusten, Virch. Arch. 117. Bd. 1889.

Mesny, Bronchopneumonie érysipélateuse, Arch. de méd. expér. Il 1890.

Mester, Anatomischer und bakteriologischer Befund bei Influenza, Centralbl. f. allgem. Patho-

Neumann, Bakteriologischer Beitrag zur Aetiologie der Pneumonieen im Kindesalter, Jahrb. f. Kinderheilk. XXX 1889, ref. Centralbl. f. Bakt. VII 1890.

Pietrzikowski, Ueber die Beziehung der Lungenentzündung zum eingeklemmten Bruche, Zeit-

schrift f. Heilk. X 1889. Prudden, Bacterial Studies on the Influenza and its complicating Pneumonia, Med. Rec. New-York 1890.

Prudden and Northrup, Studies on the etiology of the Pneumonia complicating Diphtheria in children, The American Journ. of Med. Sc. 1889, ref. Centralbl. f. Bakt. VII 1890.

Queissner, Zur Aetiologie und pathologischen Anatomie der Kinderpneumonie, Jahrb. f. Kinderheilk, XXX 1889.

Ribbert, Anat. und bakteriolog. Beobachtungen über Influeuza, D. med. Wochenschr. 1890. Weichselbaum, Bakteriologische und patholog.-anat. Untersuchungen über Influenza und ihre Complicationen, Wiener klin. Wochenschr. 1890.

Weitere diesbezügliche Literatur enthalten § 267 und § 268.

§ 270. Die an einmalige Aspiration reizender Substanzen und an Bronchiolitis sich anschliessenden Bronchopneumonieen gehen gewöhnlich durch Resorption des Exsudates in Heilung aus, während das verloren gegangene desquamirte Epithel durch regenerative Wucherung des noch erhaltenen Epithels ersetzt wird. Es kommen indessen auch Entzündungsformen vor, welche schwere zum Theil irreparable Lungenveränderungen setzen, sonach, falls der Tod nicht erfolgt,

bleibende Veränderungen hinterlassen.

Das peribronchiale und interalveoläre Lungengewebe ist bei den meisten Formen katarrhalischer Bronchopneumonie ziemlich stark zellig infiltrirt, oft so stark, dass es schwer hält, Lungengewebe und Alveolarinhalt von einander abzugrenzen. Ist die Entzündung durch Eiterkokken verursacht, so kann es stellenweise zur Vereiterung des Lungengewebes kommen, so dass sich Eiterherde bilden, welche von einem Hof infiltrirten, oft zum Theil hämorrhagisch und auf der Schnittfläche gekörnt aussehenden Gewebes umgeben sind. In noch anderen Fällen kann das Gewebe eine brandige Zersetzung eingehen, so dass der Process den Charakter einer gangränösen Bronchopneumonie annimmt, bei welcher sich in der Lunge missfarbige, übelriechende, brandige, von einem hämorrhagischen, z. Th. auch krupösen oder eiterigen Infiltrationshofe umgebene Herde bilden. Am häufigsten kommt diese Form der Bronchopneumonie nach Aspiration fauliger Substanzen in die Lunge, sowie im Anschluss an putride Bronchitis vor.

Führen diese Veränderungen nicht zum Tode, so kann der Process nach Entfernung des zerfallenen Lungengewebes und des Exsudates durch Expectoration und Resorption heilen, wobei die eingetretenen Defecte grösstentheils durch compensatorische Ausdehnung benachbarter Theile ausgeglichen werden. Im Gebiete des Entzündungsherdes bleiben indessen mehr oder weniger umfangreiche durch Bindegewebswucherung bedingte Verdichtungen des Lungengewebes zurück. Es ist dies ein Ereigniss, das gelegentlich auch an andere, nicht zu Lungenzerfall

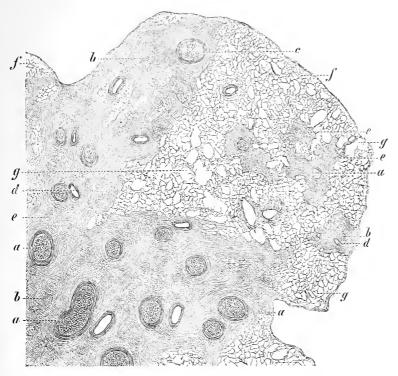

Fig. 331. Induration des Lungenparenchyms nach Bronchopneumonie mit Verschluss der Bronchien. a Grössere, durch eingedicktes Secret verstopfte Bronchien. b Verödete kleine Bronchien. c Durch Secretansammlung ektatisch gewordener kleiner Bronchus. d Lungenarterienäste. e Geschrumpftes, indurirtes Lungengewebe. f Normales, g emphysematöses Lungengewebe. Horizontal durch eine indurirte Lungenspitze geführter Schnitt. Mit Pikrokarmin gefärbtes, in Kanadabalsam eingelegtes Präparat. Vergr. 5.

führende Entzündung sich anschliesst, am häufigsten an solche, welche zu bleibender Bronchialverstopfung (Fig. 331 a) und danach auch zu

einer bleibenden Lungenatelektase führen.

Man findet solche Verhärtungen und Schrumpfungen der Lunge besonders häufig in den Spitzentheilen (Fig. 331 e), wo sie, soweit nicht tuberculöse Erkrankungen mit im Spiele sind, wohl meist als Folgezustände öfters sich wiederholender oder länger andauernder, zum Theil mit Staub-, namentlich Russinhalation zusammenhängender bronchopneumonischer Processe anzusehen sind. Da die verhärtete Lunge durch Kohlenablagerung dabei meist schwarz gefleckt oder fast ganz schwarz ist, so bezeichnet man den Zustand auch als schiefrige Induration.

Es können indessen Verhärtungen der Lunge auch nach acuten infectiösen Bronchopneumonieen zurückbleiben und kommen danach auch gelegentlich bei Kindern in Form schwieliger Herde, die unter Umständen sogar noch nekrotisches Gewebe einschliessen, zur Beobachtung.

Die Bindegewebsneubildung, welche zur Verhärtung der Lunge führt, erfolgt theils innerhalb der Alveolarsepten und des peribronchialen und interlobulären Gewebes, theils im Innern der Alveolen selbst, wobei in den letzteren sich Keimgewebe bildet, welches von den Septen aus mit Gefässen versehen wird. Dabei wuchern zuweilen auch die Epithelien, und es können sich da, wo der Luft nicht zugängliche Alveolen sich erhalten, Bildungen entwickeln, welche der fötalen Lunge sehr ähnlich sehen, indem die Alveolen mit cubischem Epithel ausgekleidet werden.

Die **Pleura** nimmt an bronchopneumonischen Processen in jenen Fällen Theil, in denen Entzündungsherde subpleural liegen. Sie bedeckt sich dabei mit fibrinösen oder eiterig-fibrinösen Auflagerungen. Bei Abheilung des Processes pflegen Pleuraverdickungen und Verwachsun-

gen zurückzubleiben.

Die eiterigen und brandigen Lungenentzündungen, welche bei Neugeborenen auftreten, sind häufig durch Aspiration von zersetztem infectiösem Genitalsecret oder von Fruchtwasser hervorgerufene Bronchopneumonieen, doch kommen auch metastatische Entzündungen vor, die von einer Infection der Nabelwunde ausgehen. Pleura und interlobuläres Bindegewebe pflegen an der Entzündung stark betheiligt zu sein.

b) Die lobäre krupöse Pneumonie.

§ 271. Die lobäre krupöse Pneumonie ist eine infectiöse Lungenerkrankung, welche in der Mehrzahl der Fälle durch den Diplococcus pneumoniae (Weichselbaum-Fränkel) verursacht ist, daneben indessen auch durch andere Bakterien hervorgerufen werden kann. Unter den letzteren sind zunächst der Bacillus pneumoniae (Fried-Länder) sowie der Streptococcus und der Staphyloccus pyogenes zu nennen. Wahrscheinlich können auch noch andere Bakterien lobäre krupöse Entzündungen verursachen, z. B. der Bacillus des Ab-

dominaltyphus.

In welcher Weise die Bakterien, welche die lobäre Pneumonie verursachen, in die Lunge gerathen und wo sie sich in derselben vermehren, entzieht sich in den meisten Fällen einer sicheren Beurtheilung. Wir wissen nur, dass die betreffenden Bakterien, deren pathogene Eigenschaften grösstentheils experimentell festgestellt sind, zur Zeit der Erkrankung in den entzündlichen Ausschwitzungen, meist auch im Auswurf und im Lungengewebe sich vorfinden, und dass sie in manchen Fällen zugleich auch noch in anderen Organen nachweisbar sind, allein wir können den Weg, auf welchen sie in die Lunge gelangt sind, nicht nachweisen. Nur in besonderen Fällen lassen sich aus der anatomischen Untersuchung Anhaltspunkte dafür gewinnen, dass sie auf dem Bronchialwege, in anderen, dass sie auf dem Blutwege in die Lunge gelangt sind.

Die krupöse Pneumonie tritt zunächst als eine Erkrankung auf, bei welcher die Lungenaffection die ausschliessliche oder doch die bedeutsamste und vollständig in den Vordergrund tretende Localisation der stattgehabten Infection bildet. In anderen Fällen stellt sie sich im Verlaufe allgemeiner oder in anderen Organen localisirter Erkrankungen, so im Verlaufe von Gelenkrheumatismus, Typhus abdominalis, Influenza, Malaria, Erysipel, septischer Osteomyelitis, Meningitis, Nephritis etc., ein, wobei es sich um eine zweite Localisation der betreffenden Erkrankung, die zum Theil den Charakter einer Metastase trägt, handeln kann. So kommen z. B. Fälle von Pneumonie im Verlaufe von Osteomyelitis oder Meningitis vor, in denen man in den erkrankten Theilen überall dieselben Kokken findet, und es ist danach die Annahme naheliegend, dass es sich um eine multiple Localisation desselben Mikroorganismus oder um

eine Metastase der primären Erkrankung handelt. Es ist indessen zu betonen, dass im Verlaufe specifischer Infectionskrankheiten, wie z. B. von Abdominaltyphus und Influenza, auftretende lobäre Pneumonieen gewöhnlich durch die nämlichen Kokken wie die genuine lobäre Pneumonie verursacht werden, und dass man auch in Fällen, in denen die infiltrirte Lunge Typhusbacillen enthält, oft auch noch Eiterkokken oder Pneumoniekokken vorfindet.

Die lobäre krupöse Pneumonie ist durch das Auftreten eines fibrinösen Exsudates in den Alveolen, den Bronchiolen und den Lymphgefässen charakterisirt, welches frisch entstanden aus desquamirtem Epithel,

Leukocyten, rothen Blutkörperchen und Fibrinfäden (Fig. 332) besteht, allein es muss hervorgehoben werden, dass im Einzelnen die Zusammensetzung des Exsudates sehr variirt, und zwar sowohl zu Beginn als in späteren Stadien der Erkrankung.

Fig. 332. Mit krupösem Exsudat gefüllte Lungenalveole im Durchschnitt. Das Exsudat besteht aus desquamirtem Epithel, farblosen und rothen Blutkörperchen und Fibrinfäden. Mit Berlinerblau von der Lungenarterie aus injicirtes, in Alkohol gehärtetes, mit Hämatoxylin gefärbtes, in Kanadabalsam eingeschlossenes Präparat. Vergr. 80.



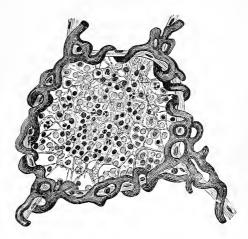

Das Exsudat ist bald sehr zellreich, so dass das Fibrin, das meist in Form feiner, körniger Fäden sich abscheidet, schwer erkennbar ist, bald wieder zellärmer, unter Umständen in vielen Alveolen geradezu zellenarm, so dass die Fibrinfäden stark hervortreten. Die Fibrinfäden selbst sind bald sehr fein, undeutlich abgegrenzt, mehr Körnerreihen bildend, bald wieder dicker, glänzend, scharf contourirt. Die Beimischung rother Blutkörperchen kann in einem Falle reichlich, in einem anderen sehr spärlich sein und kann in demselben Falle von Alveole zu Alveole wechseln. Alle diese Verschiedenheiten lassen sich sowohl bei wenige Tage alten, als auch bei 6—10 Tage alten Exsudaten, welche am häufigsten zur Untersuchung kommen, constatiren.

Die Exsudation in den Alveolen wird durch eine congestive Hyperämie eingeleitet, bei welcher der betreffende Lungenabschnitt dunkelroth aussieht und eine Consistenzvermehrung aufweist, so dass man den Process als blutige Anschoppung bezeichnet. Mit dem Eintritt der gerinnenden Ausschwitzung geht die Lunge in den Zustand der Verleberung oder der Hepatisation über, bei welcher das Lungengewebe fest, an Consistenz der Leber ähnlich wird. Ist das Gewebe zur Zeit der Untersuchung durch Füllung der Blutgefässe und durch Beimischung von Blut zu den Exsudaten roth, so bezeichnet man den Zustand als rothe Hepatisation, ist das Gewebe durch Abnahme der Blutfülle der Gefässe und durch Entfärbung des Exsudates blassgrau oder graugelb, so spricht man von grauer und graugelber oder gelber Hepatisation. Da die Patienten, die zu Grunde gehen, meist erst mehrere Tage nach dem Beginn der Erkrankung sterben, so ist der letztere Befund

der häufigere, doch zeigen die einzelnen Theile oft eine verschiedene Färbung, und es können nicht etwa nur frisch erkrankte Theile ein rothes Aussehen bieten, sondern es kann ein hyperämischer Zustand des Gewebes, können auch blutige Extravasationen sich in der Zeit der Brackstellen.

Rückbildung des Processes einstellen.

Ist ein Lungenabschnitt hepatisirt, so ist er fest, luftleer, lässt von der Schnittfläche mehr oder weniger trübe Flüssigkeit abstreichen, am reichlichsten in der Zeit der Rückbildung, und sieht nach Entfernung der austretenden Flüssigkeit körnig aus, indem die Exsudatpfröpfe etwas über das Niveau des Lungenparenchyms vorragen. Die **Pleura** ist über den infiltrirten Lungenbezirken stets en tzündet, durch zarte Fibrinauflagerungen getrübt oder mit dicken, gelblichen Fibrinmembranen belegt. Die Oberfläche der geschwellten Lunge zeigt zugleich oft Rippeneindrücke.

Die Ausbreitung der Hepatisation ist in den einzelnen Fällen eine sehr ungleiche und kann sich bald über eine ganze Lunge oder über den grössten Theil derselben, bald nur über einen Lappen oder einen Theil eines solchen ausbreiten. Zuweilen sind Theile beider Lappen hepatisirt, auch kann die Erkrankung in mehreren Herden auftreten, immer aber zeichnet sich dieselbe dadurch aus, dass innerhalb der einzelnen Herde die Infiltration eine gleichmässige (Fig. 333) ist und

Fig. 333. Krupöse Hepatisation der Lunge. In MÜLLER'scher Flüssigkeit gehärtetes und in Alaunkarmin gefärbtes Präparat. Vergr. 20.

keine herdförmigen Centren erkennen lässt. Ein scheinbare Ausnahme von dieser Regel stellt sich nur dann ein, wenn einzelne Alveolen ein zellreicheres Exsudat beherbergen als andere, so dass Farbendifferenzen entstehen, ein Verhältniss, das namentlich in emphyse-matösen Lungen vorkommt. Das an die hepatisirten Theile der Lunge angrenzende Lungengewebe ist in der Leiche bald hyperämisch, bald blass, oft ödematös. Die Bronchialdrüsen sind geschwollen, feucht, roth, grauroth oder grau. Die Bronchien sind ebenfalls entzündet und enthalten ein durch beigemischte rothe Blutkörperchen röthlich oder braunröthlich gefärbtes schleimiges

oder schleimig-seröses Secret. In den späteren Stadien mischt sich das erweichte Exsudat aus den Bronchiolen und Alveolengängen bei. Zuweilen bilden sich auch in den kleinen nicht respirirenden Bronchien

krupöse Exsudate.

Nicht selten treten im Verlauf einer Pneumonie noch Entzündungen anderer Organe auf, so namentlich des Pericards, der Meningen, des Zellgewebes des Mediastinums, der Mucosa und Submucosa des Rachens, des weichen Gaumens und der Nebenhöhlen der Nase (Weichselbaum), der Conjunctiva, der Nieren etc., auf und es können alsdann die genannten Gewebe auch Kokken enthalten.

Literatur zur pathologischen Anatomie und Aetiologie der krupösen Lobärpneumonie.

Arustamoff, Zur Frage über die Entstehung der typhösen Pneumonie, Centralbl. f. Bakt. VI 1889.

Finkler, Die versch. Formen der krup. Pneumonie, Verh. d. Congr. f. inn. Med. VII 1888.

Fox, An Atlas of the pathological Anatomy of the Lungs, London 1888.

Frankel, Zeitschr. f. klin. Med. X und XI.

Friedländer, Fortschritte der Med. I, II und IV.

Jakowski, Zur Aetiologie der krupösen Pneumonie, Zeitschr. f. Hyg. VII 1889.

Janssen, Beitr. zur Kenntniss des epidem. Auftretens der Pneumonie, D. Arch. f. klin. Mcd. XXXV.

Jürgensen, v. Ziemssen's Handb. d. spec. Pathol. V, Leipzig 1888, und Die krup. Pneumonie, Tübingen 1884.

Karlinski, Ueber die Entstehung der typhösen Pneumonie, Fortschr. d. Med. VII 1889.

Klein, Beiträge zur Aetiologie der krup. Pneumonie, Centralbl. f. Bakt. V 1889.

Litten. Ueber Contusionspneumonie, Zeitschr. f. klin. Med. V 1882.

Loy, Ueber intrauterine Infection mit Pneumonia crouposa, Arch. f. exper. Path. XXVI 1889.

Mendelsohn, Die infectiöse Natur d. Pneumonie, Zeitschr. f. klin. Med. VII.

Monti, Sull' etiologia della polmonite fibrinosa, La Rit. Med. IV, ref. Centralbl. f. Bakt. IV 1888.

Mester, Anatomische und bakteriologische Befunde bei Influenza, Centralbl. f. allg. Pathol. I
1890.

Mosler, Ansteckende Formen von Lungenentzündung, D. med. Wochenschr. 1889.

Naunyn, Ueber primäre und secundäre Infection an Beispielen der Lobärpneumonie, Mittheil. a. d. med. Klinik zu Königsberg, Leipzig 1888.

Palguère, Des infections secondaires. Leurs localisations pulmonaires au cours de la fièvre typhoide et de la pneumonie, Thèse de Paris 1888.

Purjesz, Zusammenhang der Pneumonie mit den meteorologischen Verhältnissen, D. Arch. f. klin. Med. XXXV.

See, Maladies specifiques des poumons, Paris 1885.

Wagner, E., D. Arch. f. klin. Med. XXXIII und XXXV 1884.

Weichselbaum, Zusammenfassender Bericht über die Aetiologie der Pneumonie, Centralbl. f. Bakt. I 1887.

Weitere Literatur über Bakt. d. Pneumonie enth. § 168 d. allg. Theils.

§ 272. Bei dem gewöhnlichen Verlauf der krupösen Lobärpneumonie bleibt die Lungenstructur stets erhalten, so dass man zu allen Zeiten histologisch den Bau der Lunge (Fig. 333) erkennen kann. Injectionsversuche zeigen, dass auch das Gefässsystem dabei sich erhält und injicirbar bleibt. So kommt es denn, dass in der Mehrzahl der Fälle die krupöse Lobärpneumonie durch Resorption und Expectoration des Exsudates in Heilung übergeht.

Die Resorption und Expectoration des fibrinösen Exsudates wird in erster Linie dadurch ermöglicht, dass die geronnenen Exsudatmassen einer Verflüssigung anheimfallen, wodurch zunächst eine Lösung der Verbindungen des Fibrins mit den Alveolenwänden, weiterhin ein Zerfall des Exsudatpfropfes erzielt wird. In welcher Weise dies geschieht, hängt zunächst von der Beschaffenheit des Exsudates, sodann auch von anderen nicht erkennbaren Verhältnissen ab. Am 7.—10. Tage nach Beginn der Erkrankung Gestorbene zeigen meist von der Wand grossentheils gelöste Pfröpfe. Nach 2—4 Wochen Verstorbene zeigen die Pneumonieen in verschiedenen Stadien der Rückbildung, doch können auch in dieser Zeit noch Reste von Fibrinpfröpfen in den Alveolen liegen, auch können sich in den tödtlich verlaufenden Fällen neue Gerinnungen in den Alveolen gebildet haben. Bei Fällen, die in Heilung ausgehen, wird das Exsudat schneller resorbirt, und es ergiebt die klinische Beobachtung, dass manche Exsudate im Verlauf krupöser Lobärpneumonieen sehr rasch wieder verschwinden.

In der Zeit der Rückbildung ist der Inhalt der Alveolen zunächst noch sehr reich an Zellen, namentlich in den peripheren Bezirken, indem sich hier neu ausgewanderte farblose Blutkörperchen sowie gewucherte und danach abgestossene Lungenepithelien ansammeln, so dass sich also an die fibrinöse Exsudation eine katarrhalische Entzündung anschliesst. Die in den Alveolen liegenden Zellen zeigen vielfach Zeichen der Verfettung, der Aufquellung, der Verflüssigung und des Zerfalls. Das Gewebe der Lunge selbst ist mässig stark zellig infiltrirt. Mit der Zeit nimmt der Zellreichthum des Alveoleninhalts ab, indem dasselbe durch Resorption, zum Theil auch durch Expectoration entfernt wird. Mit dem Wiedereintritt von Luft und mit dem Wiederersatz des desquamirten Lungenepithels und dem völligen Verschwinden des Exsudates ist der Heilungsvorgang vollendet.

Während der Zeit der Heilung wird auch das pleuritische Exsudat resorbirt, wobei es an der Oberfläche der Lunge zu einer Gewebswucherung und weiterhin zu Verdickungen der Pleura und zu pleuritischen Verwachsungen kommt.

Maligne Ausgänge der pneumonischen Infiltration der Lunge sind bei krupöser Lobärpneumonie im Ganzen selten, doch kommt es vor, dass das infiltrirte Gewebe stellenweise der Vereiterung oder auch der Gangrän verfällt. Im ersten Falle tritt eine allmähliche Verflüssigung des gelbweiss sich färbenden Lungengewebes unter massenhafter Ansammlung von Eiterkörperchen, im letzteren dagegen eine schmutzig graue Verfärbung und weiterhin ein fetziger Zerfall des infiltrirten Lungengewebes in eine pulpöse zunderartige Masse ein, welche einen üblen Geruch verbreitet. Ueber subpleuralen Herden kann die Pleura in Blasen abgehoben werden. Beide Ausgänge sind stets auf besondere Infectionen zurückzuführen, wobei entweder schon die Pneumonie selbst eine besondere Aetiologie hat, z.B. durch Eiterkokken oder gleichzeitig durch verschiedene Mikroorganismen verursacht ist, oder wobei zu der pneumonischen Infection noch eine zweite hinzukommt. Die letztere kann im Verlauf der Pneumonie von aussen kommen, doch dürfte es sich häufiger um eine Complication mit bereits bestehenden pathologischen Zuständen handeln, wobei namentlich eine bereits bestehende putride Bronchitis mit Bronchiektasieen für den Eintritt einer fauligen, zu Lungenbrand führenden Infection günstige Verhältnisse bietet. Verkäsung einer krupösen Pneumonie, die in einer zuvor gesunden Lunge aufgetreten ist, und welche nicht durch tuberculöse Infection verursacht ist, kommt nicht vor.

In nicht allzu seltenen Fällen führt dagegen die krupöse Pneumonie in ihrem Endstadium zu mehr oder minder ausgebreiteter **Lungeninduration** und zu **Lungeneirrhose**. Welche Ursachen einem solchen Ausgange in letzter Linie zu Grunde liegen, ob es sich dabei um besondere Infectionen, oder ob es sich um besondere präexistirende Verhältnisse, etwa um Complication mit bereits bestehenden Verhärtungen in der Lunge handelt, ist meist nicht zu entscheiden.

Den Process, welcher zur Lungenverhärtung nach krupöser Pneumonie führt, hat man zuweilen Gelegenheit, noch in seiner vollen Entwickelung zu untersuchen, indem gelegentlich Individuen in der 4. bis 10. Woche nach Beginn einer krupösen Pneumonie zu Grunde gehen. Die Lunge kann alsdann sehr eigenthümliche Verhältnisse bieten, Zustände, welche man passend unter der Bezeichnung Carnification zusammenfassen kann, indem sie dabei eine fleischähnliche, rothe, relativ feste und zähe Beschaffenheit zeigt. Auf den ersten Blick ist das Lungengewebe oft dem Gewebe einer frisch hepatisirten rothen Lunge ähulich, doch ist sie nicht so fest wie diese und es fehlt ihr die pneumonische Körnung.

Das Gewebe einer solchen Lunge ist, wie schon die Färbung er-

gibt, sehr blutreich, und es kann auch der Inhalt der Alveolen mit rothen Blutkörperchen untermischt sein. Im Uebrigen zeigen solche Lungen einen ausserordentlich grossen Zellreichthum, so dass es nicht immer leicht ist, das Einzelne zu erkennen. Das Wesentliche ist indessen das, dass sowohl das Gewebe der Lunge selbst, als auch die Alveolen eine grosse Menge von Zellen einschliessen, welche zum grossen Theil nichts anderes sind als gewucherte Bindegewebszellen und Epithelien. Es befindet sich also das Lungengewebszellen und zustande

einer üppigen Wucherung, neben der noch eine mehr oder weniger ausgebreitete zellige Infiltration besteht, neben welcher ferner auch noch in einem Theile der Alveolen Reste des fibrinösen Exsudates vorhanden sein können.

Fig. 334. Intraseptale und intraalveoläre Bindegewebsentwickelung, a Verdickteszellig-fibröses, theilweise von kleinen Rundzellen (b) durchsetztes Alveolarseptum. c Zelliges Exsudat in der Alveole. d Intraalveolär gelegene Bildungszellen. e Zug spindeliger Fibroblasten. g Intraalveoläres neugebildetes Blutgefäss. Mit Hämatoxylin gefärbtes Präparat. Vergr. 150.



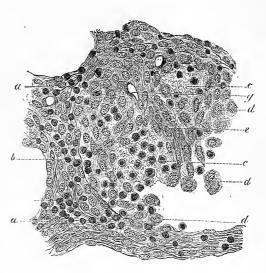

Diese Wucherung des Lungengewebes führt zu einer Bindegewebsentwickelung, welche theils zur Verdickung der Septen (Fig. 334 a), theils auch zur Neubildung eines gefässhaltigen Keimgewebes (deg) im Innern der Alveolen führt. Zuweilen sieht man Faserstoffpfröpfe im Innern von Alveolen, welche von gefässhaltigem Bindegewebe durchwachsen oder bereits von demselben zu einem grossen Theil substituirt sind, und es kommen auch Alveolen zur Beobachtung, die einen das ganze Lumen füllenden Granulationsherd einschliessen. Gleichzeitig wuchert auch das bronchiale, peribronchiale, perivasculäre, interlobuläre und pleurale Bindegewebe, und alle diese Wucherungsprocesse führen weiterhin im Laufe der Zeit zu einer Lungenverdichtung und Verhärtung, sowie zu pleuritischen Verwachsungen.

Wie im Einzelnen sich die Lungenverhärtung gestaltet, hängt von verschiedenen Umständen ab. Gehen im Verlaufe der Erkrankung die Alveolarepithelien zu Grunde, so können die wuchernden Alveolarsepten untereinander verwachsen, so dass dichte Bindegewebsherde (Fig. 335a) entstehen. Das Nämliche kann auch geschehen, wenn sich die Alveolen mit gefässhaltigem Keimgewebe, das von irgend einer Stelle an in das Lumen der Alveolen übergeht, füllen. Gleichzeitige Wucherung der Alveolarsepten und des Epithels kann zur Bildung von zellreichem Bindegewebe führen, welches drüsenähnliche Alveolen mit cubischem Epithel führt. Dringt wieder Luft in verdichtetes Gewebe, so bildet sich Alveolargewebe mit verdickten Septen (b).

Die Ausdehnung der nach Pneumonie zurückbleibenden Verdichtung ist äusserst variabel, kann z. B. auf die der Pleura zunächst liegenden

Lungenschichten beschränkt sein oder sich über den grösseren Theil eines Lappens verbreiten. Sie kann ferner sowohl in compacten, nicht von lufthaltigen Inseln unterbrochenen Herden, als auch in Form von Bindegewebszügen auftreten, welche lufthaltiges Lungengewebe durchziehen und von letzterem dann meist nicht scharf abzugrenzen sind. Stets ist diese Form der Lungeninduration dadurch ausgezeichnet, dass sie nicht in abgegrenzten Knoten und Knotengruppen auftritt, sondern in Herden und Zügen, die allmählich in lufthaltiges Parenchym übergehen. Dieses Verhältniss wird nur dann gestört, wenn später secundär sich bronchopneumonische und peribronchitische Entzündungen hinzugesellen.

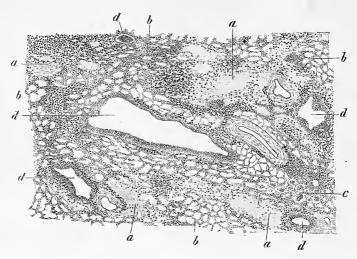

Fig. 335. Lungencirrhosis nach krupöser Pneumonie. a Bindegewebige Indurationsherde, welche mehr oder weniger Pigment enthalten. b Alveolargewebe mit verdickten und zellig infiltrirten Septen. c Mit Zellen gefüllte Alveolen. d Ektatische Bronchien mit zellig infiltrirter Wand. Iu Alkohol gehärtetes, mit Karmin gefärbtes Präparat. Vergr. 15.

Die Pleura pflegt über den verhärteten Stellen verdickt und mit der Costalpleura verwachsen zu sein. Die verhärteten Stellen sind an der Oberfläche meist eingezogen, die dazwischen gelegenen lufthaltigen Lungentheile emphysematisch. Nach längerem Bestande und bei grösserer Ausbreitung der Verdichtung und Schrumpfung sind die im Verhärtungsbezirk gelegenen Bronchien meist verzerrt und mehr oder weniger ektatisch (Fig. 335 d), zuweilen auch ulcerirt. Es erhält sich ferner auch nach Monaten noch ein Entzündungszustand, der seinen Sitz theils in den Bronchien, theils im Lungenparenchym selbst hat, und der sich dem Untersucher durch kleinzellige Infiltrationsherde zu erkennen gibt.

Literatur über Lungeneiterung, Lungengangrän und Lungeninduration nach krupöser Lobärpneumonie.

 Amburger, Lungeninduration, D. Arch. f. klin. Med. XXXIII.
 Buhl, Lungenentzündung, Tuberculose und Schwindsucht, 1872, und Arbeiten a. d. pathol. Institut zu München 1878.

Charcot, Maladies des poumons etc., Paris 1888.

Eppinger, Lungeninduration, Prager Vierteljahrsschr. 125. Bd.

Heschl, Lungeninduration, Prager Vierteljahrsschr. 51. Bd.

Jürgensen, Handb. der Krankheiten der Lunge I, v. Ziemssen's Handb. V, Stuttgart 1887.

Laennec, Traité d'anscultation méd., 1819.

Lépine, Nouv. Dictionn. 1880 XXVIII.

Leyden, Ueber Lungenabscess, Samml. klin. Vortr. v. Volkmann N. 114 und 115; Dstch. Zeitschr. f. klin. Med. II, und Lungeninduration, Berliner klin. Wochenschr. 1879.

Lindemann, Ueber die Organisationsvorgänge bei der chronischen Pneumonie, I.-D. Strassburg 1888.

Marchand, Lungeninduration, Virch. Arch. 82. Bd.

Nothnagel, Diagnose und Aetiologie der einseitigen Lungenschrumpfung, Samml. klin. Vortr. v. Volkmann N. 66.

Rokitanski, Pathol. Anat. III.

Thomas, Gerhardt's Handb. d. Kinderkrankheiten II.

Wagner, E., Lungeninduration, D. Arch. f. klin. Med. XXXIII.

Zanda, Osservazioni anatomo patologiche su di alcune neoformazioni connettive dovute al pneumococco, Riforma Med. 1888, ref. Centralbl. f. Bakt. VI 1889.

- c) Die hämatogenen septischen Herdpneumonieeu. Metastatische Herdpneumonieen. Hämatogener Lungenabscess und Lungenbrand.
- § 273. Die hämatogene septische Herdpneumonie ist meistens eine secundäre Erkrankung, welche durch Metastase einer anderswo im Körper vorhandenen eiterigen oder eiterig-putriden und brandigen Entzündung entsteht, unter Umständen indessen auch als Hauptsymptom einer kryptogenetischen Septicopyämie eintritt. Metastatische Formen gehen am häufigsten von äusseren Wundinfectionen aus oder schliessen sich an innere Eiterungen, perityphlitische und parametritische Abscessbildungen, eiterige Meningitis, Hirnabscess, Leberabscess, eiterige Osteomyelitis und Arthritis, Dysenterie, Einklemmung von Hernien, rechtsseitige Endocarditis etc. an. Mitunter bildet letztere auch nur eine Zwischenstation einer von irgend einem primären Herd ausgehenden Metastase.

Die pathologischen Vorgänge, welche der Metastasirung folgen, sind von den Eigenschaften des mit dem Blute eingeführten Entzündungserregers abhängig, wobei es von wesentlichem Einfluss ist, ob derselbe vermöge seiner Grösse zugleich Arterienverstopfung verursacht, oder ob er in fein vertheilter Form sofort in die Capillaren gelangt und von da

aus das Gewebe in Entzündung versetzt.

Gelangt aus einer inficirten Wunde ein mit septischen Infectionsstoffen inficirter zerfallener Thrombus in die Circulation und damit auch in die Lunge, so kann sich zunächst ein embolischer Infarct bilden. Weiterhin stellen sich an der Grenze des infarcirten Gewebes eiterige Entzündungsprocesse ein, durch welche der Herd von einer gelb infiltrirten Gewebsmasse umsäumt und schliesslich durch demarkirende Vereiterung des Lungengewebes aus seiner Verbindung mit der Umgebung gelöst wird. Das losgelöste Stück verfällt selbstverständlich der Nekrose und wird durch den Eiterungsprocess allmählich aufgelöst, so dass sich eine mit Eiter gefüllte Höhle, ein metastatischer Lungenabseess bildet. Sind in dem embolischen Propf Fäulnissorganismen vorhanden oder gelangen solche Organismen von den Bronchien aus in den erkrankten Bezirk, so kann das Gewebe auch einen brandigjauchigen Zerfall eingehen und dabei in eine missfarbige graue oder grauschwarze Masse sich umwandeln.

Gerathen die Entzündung erregenden Massen in feinsten Partikelchen in die Lunge, sind es z. B. Kokken, welche erst in den Capillaren stecken bleiben und zur Ansiedelung gelangen, so bilden sich auch nur

kleine, meist nicht scharf abgegrenzte Entzündungsherde. Sie tragen im Beginn häufig ebenfalls einen hämorrhagischen Charakter, führen indessen nicht zur Bildung eines festen Infarctes und nehmen ihren Ausgang entweder in Heilung oder aber in Vereiterung und Verjauchung.

Bei Eintritt der Vereiterung erscheinen in dem rothen oder graurothen infiltrirten Gewebe gelbliche Herde, die sich allmählich zu kleinen Abscessen verflüssigen. Bei Eintritt von Gangrän wird das Gewebe missfarbig, schwarzbraun und macerirt zu einer pulpösen

übelriechenden Masse.

Die mikroskopische Untersuchung ergibt, dass zu Beginn theils hämorrhagische, theils zellige, theils auch fibrinöse Exsudate auftreten, und es lassen sich in den Gefässen sehr oft noch die eingeschwemmten und zur Vermehrung gelangten Mikroorganismen nachweisen. Bei Infection durch Eiterung erregende Staphylokokken sind einzelne Gefässschlingen oft prall mit Kokkenhaufen gefüllt.
Bei der Bildung subpleuraler Entzündungsherde wird stets auch

die Pleura in Mitleidenschaft gezogen, wobei sich eine eiterige oder eiterig-fibrinöse Entzündung einstellt, welche sich häufig über die ganze Oberfläche der Lunge ausbreitet.

Innerhalb des Lungengewebes selbst kann der brandige Zerfall und die Vereiterung zunächst durch fortgesetztes Uebergreifen auf angrenzende Lungentheile weiterschreiten. Die Entzündungen, die dabei in dem benachbarten Lungengewebe sich einstellen, tragen meistens einen hämorrhagischen und krupösen Charakter und sind rasch von Gangrän und Eiterung gefolgt. Sehr bald pflegt der Process auch auf die peribronchialen und interlobulären Lymphgefässe überzugreifen, so dass sich dieselben mit serös-fibrinösem und eiterigem Exsudat anfüllen, und ihre Umgebung entzündlich infiltrirt wird. Diese Lymphangoitis und Perilymphangoitis entwickelt sich sowohl von den embolischen Lungenabscessen, als auch von der eiterigen Pleuritis aus. In letzterem Falle ist besonders das interlobuläre Gewebe afficirt.

Die metastatischen Lungenabscesse können bei ihrer Vergrösserung nach der Pleura oder nach den Bronchien durchbrechen. Häufiger geschieht das letztere. Bei Verlöthung der Lunge mit der Brustwand und dem Zwerchfell kann auch ein Durchbruch nach aussen oder nach

der Bauchhöhle stattfinden.

Kleinere Abscesse können nach Resorption, grössere nach Entleerung des Eiters mehr oder weniger vollkommen ausheilen, wobei sich in der Umgebung der Abscesse Granulationsgewebe bildet, welches später Wird der Eiter nur unvollkommen resorin Narbengewebe übergeht. birt, so kann er sich eindicken und verkalken. Zwischen den Pleura-

blättern bilden sich während der Heilung stets Verwachsungen.

Soweit die metastatischen Herdpneumonieen den Charakter eiteriger und brandiger Entzündung tragen, handelt es sich wohl meistens um Infectionen durch die gewöhnlichen Eiterkokken. Im Verlaufe specifischer Infectionen, wie z. B. Typhus, Milzbrand, Variola etc., auftretende Herdpneumonieen können indessen, sofern es sich nicht um bronchogene Formen handelt, auch durch die specifischen Organismen der betreffenden Infection verursacht sein, doch fehlt es noch an Untersuchungen, welche uns über derartige Metastasen den nöthigen Aufschluss geben.

Literatur über hämatogene septische Herdpneumonieen.

Bonome, Beitrag zum Studium des Lungenbrandes, Disch. med. Wochenschr. 1886, und Arch. ital. de biol. VII 1886.

Bowen, Pockenähnliche Gebilde in inneren Organen, Vierteljahrsschr. f. Derm. XIV 1887. Gussenbauer, Septhämie, Pyohümie und Pyo-Septhämie, Dtsch. Chir. Lief. 4, Stuttgart 1882.

Hensel, Beiträge zur Casuistik des Lungenbrandes, Disch. Arch. f. klin. Med. 41. Bd. Jürgensen, Kryptogenetische Septicopyämie, Lehrb. d. spec. Pathologie, Leipzig 1889. Leyden, Ueber den Lungenbrand, Volkmann's Samml. klin. Vortr. N. 26, und Ueber Lungenabscess, ibid. N. 114 und 115.

Orth, Mykosis septica bei einem Neugeborenen, Arch. d. Heilk. XIII 1872.

Pietrzikowski, Üeber die Beziehung der Lungenentzundungen zum eingeklemmten Bruch, Zeitschr. f. Heilk. X 1889.

Silbermann, Dtsch. Arch. f. klin. Med. XXXIV.

Traube, Deutsche Klinik 1853, 1859 und 1861, und Berliner klin. Wochenschr. 1871. Virchow, Ueber Thrombose, Embolie und Metastasen, Gesamm. Abhandl., Frankfurt 1856. Weitere diesbezügliche Literatur enthält § 165 des allgemeinen Theils.

d) Pleurogene Pneumonieen. Interlobuläre und peribronchiale Lymphangoitis. Entzündungen der Lungen nach Entzündungen der Nachbarschaft. Verletzungen der Lunge.

§ 274. Ist die Pleura Sitz entzündlicher Veränderungen, so kann die Entzündung auch auf die Lunge selbst sich verbreiten, wobei der Entzündungserreger entweder gleichzeitig in das Gewebe der Pleura und der Lunge geräth, oder aber erst secundär von der Pleura auf die Lunge übergreift, so dass der Process passend als pleurogene Pneumonie (Fig. 336) bezeichnet wird.

Die Verbreitung der Entzündung von der Pleura auf die Lunge erfolgt vornehmlich auf dem Wege der Lymphgefässe (c), welche in den interlobulären Septen von der Pleura (a) nach dem peribronchialen Gewebe ziehen, so dass der Process wesentlich den Charakter einer interlobulären, perivasculären und eventuell auch peribronchialen

Lymphangoitis (c) trägt.

Eine Betheiligung der interlobulären und peribronchialen Lymphgefässe kann bei verschiedenen pleuritischen Affectionen vorkommen, tritt aber in besonders prägnanter Weise bei manchen eiterigen und eiterig-fibrinösen Entzündungen der Pleura auf, wie sie sich nach bakteritisch-pyämischer Infection im Anschluss an metastatische Lungenvereiterung oder auch ohne solche als einzige Localerkrankung entwickeln. Kinder scheinen zu einer Theilnahme des interlobulären Lungenbindegewebes besonders disponirt zu sein; es kommt wenigstens die Er-krankung häufiger bei Kindern (Fig. 336) als bei Erwachsenen zur Beobachtung und ist auch schon bei Neugeborenen, welche von der Nabelwunde aus an pyämischer Wundinfection erkranken, nicht selten.

Sind die Lymphgefässe der Sitz einer eiterigen oder eiterig-fibrinösen Entzündung, so sammelt sich in ihnen eine grosse Menge eiterigen oder sulzig-eiterigen Exsudates (c) an, so dass die Lungenläppchen durch breite gelbweisse Streifen von einander getrennt, und die Venen (g) von ebensolchen Streifen umgeben werden. Greift die Entzündung auch auf die peribronchialen Lymphgefässe über, so erscheinen die Bronchien auf dem Durchschnitt von abgegrenzten Eiterherden umgeben und enthalten dann meist ebenfalls eiteriges Secret in ihrem Lumen. Unter Umständen kann es zu einer Vereiterung des interlobulären Bindegewebes kommen, so dass die Läppchen da und dort aus ihrem Zusammen-

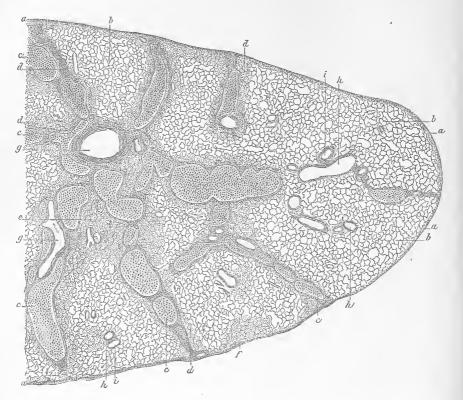

Fig. 336. Interlobuläre lymphangoitische Pneumonie mit eiteriger Pleuritis bei einem Kinde von ungefähr 4 Jahren. a Pleura. b Unverändertes Lungengewebe. c Durch Exsudat erweiterte Lymphgefässe. d Pneumonisches Infiltrat in der Umgebung der Lymphgefässe. e Ausgedehnte pneumonische Infiltrationen. f Subpleurale pneumonische Herde. g Venen. h Brouchien. i Arterien. In Müllerscher Flüssigkeit gehärtetes, mit Pikrokarmin gefärbtes, in Kanadabalsam eingeschlossenes Präparat. Vergr. 7.

hang gelöst werden, eine Erscheinung, welche dazu geführt hat, den Process als Pneumonia dissecans zu bezeichnen.

Das zwischen den erweiterten Lymphgefässen gelegene Gewebe ist mehr oder weniger comprimirt, blutreich, dunkelroth, luftarm. Meist greift der Process auch auf das Alveolarparenchym über, und zwar sowohl von der Pleura (f), als auch von den interlobulären Septen (d) aus und kann sich schliesslich über einen grossen Theil desselben (e) verbreiten. Bei Entzündung der peribronchialen und periarteriellen Lymphgefässe kann auch von diesen aus das Lungengewebe inficirt und in Entzündung versetzt werden. Das Gewebe wird dabei luftleer, füllt sich mit zellig-serösem Exsudat und erhält eine mehr graurothe oder auch eine graugelbe Färbung. Da und dort kann das Exsudat eine blutige Beschaffenheit besitzen.

Führt die Affection nicht zum Tode, so kann der Process durch Resorption der Exsudate heilen, doch dürften meist da und dort Gewebsverdichtung und Verdickung der interlobulären Septen und des peribronchialen Gewebes zurückbleiben.

Hält in der Pleura ein Entzündungsprocess längere Zeit an, und

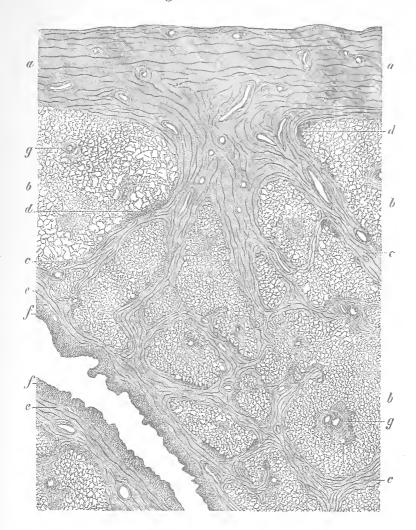

Fig. 337. Chronische pleurogene interlobuläre Pneumonie. a Verdickte Pleura. b Lungengewebe. c Verdickte interlobuläre Septen. d Zellige Infiltrationsberde am Uebergang der Septen in das Lungengewebe. f Grösserer erweiterter Bronchus mit infiltrirter Schleimhaut. e Verdicktes peribronchiales Gewebe. g Kleinste Bronchien mit zellig infiltrirter Wand. In MÜLLER'scher Flüssigkeit gehärtetes, in Pikrokarmin gefärbtes Präparat. Vergr. 3,5.

ist derselbe mit Hyperplasie des pleuralen Bindegewebes verbunden (Fig. 337 a), so kann die Gewebswucherung auch auf die interlobulären Septen (e) und das peribronchiale Bindegewebe (e) übergreifen, so dass das Lungengewebe schliesslich von dicken Bindegewebssträngen (c) durchzogen wird, welche sich in ein verdicktes peribronchiales Gewebe (e) einsenken.

Von den interlobulären Septen kann die Entzündung und die Wucherung auch auf das Alveolarparenchym übergreifen (d), worauf dasselbe luftleer, infiltrirt wird und sich unter Umständen bleibend verdichtet.

Ist die Lunge durch pleuritisches Exsudat comprimirt, oder gehen die verdickte Pleura und die interlobulären Septen weiterhin eine Schrumpfung ein, so stellt sich in dem Alveolarparenchym eine mehr oder minder ausgedehnte Compressionsatelektase ein, welche bei Verschmelzung der Wände der collabirten Alveolen ebenfalls zu einer blei-

benden Verdichtung des Lungengewebes führen kann.

Die Bronchien sind bei diesen Zuständen meist der Sitz einer katarrhalischen Entzündung, der zufolge die Mucosa mehr oder minder zellig infiltrirt (f g) ist. Bei Eintritt von Lungenschrumpfung werden sie oft verzerrt (f) und ektasirt, und es ist diese Ektasie theils eine Folge des von den schrumpfenden interlobulären Septen auf sie einwirkenden Zuges, theils eine Folge der Einwirkung des Luftdruckes, der sie stärker als unter gewöhnlichen Umständen belastet (vergl. § 257).

§ 275. Befinden sich der Lunge benachbarte Organe und Gewebe im Zustande der Entzündung, so können auch von da aus secundäre entzündliche Erkrankungen der Lunge herbeigeführt werden. Hierzu gehören namentlich das Mediastinum, die peribronchialen Lymphdrüsen, der Oesophagus, die Wirbelsäule, der Magen und die Leber. Je nach dem Charakter der primären Entzündung bilden sich auch in der Lunge eiterige oder jauchige, oder indurirende Entzündungen, welche ihren Sitz in der Nachbarschaft des primären Herdes haben. So kann sich z. B. bei Durchbruch eines Leberabscesses durch das Zwerchfell ein Abscess in der Basis der Lunge bilden.

Bei ulcerösen Entzündungsformen können im Verlaufe der Erkrankung Perforationen der Bronchien eintreten. So kann z. B. ein basaler Lungenabscess in einen Bronchus perforiren, kann ferner eine verkäste erweichte Bronchialdrüse in den angrenzenden Bronchus einbrechen. Besitzen die in einen Bronchus eintretenden Substanzen infectiöse und Entzündung erregende Eigenschaften, und wird ein Theil davon in die Bronchiolen und das respirirende Parenchym aspirirt, so entstehen

secundare Bronchopneumonieen.

Traumatische Zerreissungen des Lungenparenchyms, wie sie z. B. durch eingedrückte fracturirte Rippen etc. verursacht werden, führen zunächst zu Blutungen, und es kann Luft in den Thoraxraum eintreten. Wird die Wunde nicht verunreinigt, so schliesst sich der Riss durch Gerinnungsmassen und vernarbt später durch Bindegewebsentwickelung. Verunreinigungen der Wunde führen zu Eiterung und Gangrän.

6. Die infectiösen Granulationsgeschwülste der Lunge.

§ 276. Die **Tuberculose der Lungen** hat eine dreifache Genese, indem die Bacillen sowohl mit dem Blutstrome und mit dem Lymphstrome als auch mit der Athmungsluft in die Lunge gelangen können.

strome als auch mit der Athmungsluft in die Lunge gelangen können. Die hämatogene Tuberculose trägt meist den Charakter eines metastatischen Processes, indem die Tuberkelbacillen von irgend einem Herde, z. B. von einer tuberculösen Lymphdrüse aus, in die Blutbahn einbrechen und nach der Lunge vertragen werden, doch kommen auch Fälle vor, in denen ein solcher Ausgangspunkt nicht nachzuweisen ist. Sie tritt entweder als Miliartuberculose oder als locale metastatische Tuberculose auf.

Die hämatogene Miliartuberculose der Lunge ist durch das Auftreten mehr oder minder zahlreicher grauer, späterhin gelbweiss wer-

dender Tuberkel ausgezeichnet, welche entweder gleichmässig über beide Lungen und Pleuren vertheilt oder aber da und dort dichter gelagert oder auch auf einen Theil der Lungen beschränkt sind. Die ersten

Zellanhäufungen treten im Parenchym des Lungengewebes selbst auf, und es sind danach die jüngsten Tuberkel (Fig. 338 a) sehr verschieden gestaltet, späterhin füllen sich auch die im Bereiche der Erkrankungsherde gelegenen Alveolar - und Bronchiallumina mit Zellen, so dass die Tuberkel zu soliden rundlichen Knötchen werden, doch pflegen sie auch dann noch den angrenzenden Alveolarsepten entsprechend zellige Fortsätzenachder Umgebung zu schicken. Im Gebiete der Tuberkelentwickelung geht das Gefässsystem zu Grunde, so dass die fertigen Tuberkel stets gefässlos sind.

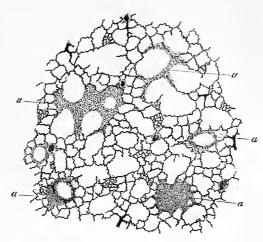

Fig. 338. Tuberculosis miliaris pulmonum. a Tuberkel. Injectionspräparat mit Karmin gefärbt. Vergr. 30.

Die Eruption der Tuberkel ist von mehr oder minder starker Hyperämie begleitet, und es ist eine von frischen Tuberkeln durchsetzte Lunge danach dunkelroth und resistenter als normal. Das Gewebe ist im Allgemeinen noch lufthaltig, doch ist der Luftgehalt im Verhältniss zur Ausdehnung der Lunge gering. Die gerötheten Bronchien enthalten nicht selten blutigen Schleim, ähnlich dem Bronchialinhalt bei krupöser Pneumonie. Reichliche, über beide Lungen verbreitete Tuberkeleruption pflegt zum Tode zu führen; bei beschränkter, spärlicher Eruption kann das Leben erhalten bleiben. Die vorhandenen Tuberkel nehmen danach an Grösse zu, verkäsen und können zum Ausgangspunkt weiterer Veränderungen (§ 277) werden.

Die localisirte hämatogene Tubereulose ist genetisch der Miliartuberculose gleichwerthig, ist aber durch die Beschränkung der Tuberkeleruption auf einen oder auf einige wenige Herde ausgezeichnet. Sie schliesst sich danach der zuletzt erwähnten Form der Miliartuberculose an und wird wie diese zum Ausgangspunkt weiterer Lungenveränderungen.

Die durch Nachbarinfection und durch Verbreitung der Bacillen auf dem Lymphwege entstehende Lungentubereulose geht am häufigsten von tuberculösen Bronchialdrüsen und von tuberculösen Herden an den Knochen des Thorax, namentlich der Wirbelsäule aus. Die Lymphdrüsen selbst sind meist im Anschluss an Lungenaffectionen erkrankt, doch können Tuberkelbacillen aus dem Bronchialbaum und den Alveolen in die Lymphdrüsen gelangen, ohne in der Lunge selbst bleibende Veränderungen zu hinterlassen.

Gerathen die Lymphdrüsen in Verkäsung, so können sie das benachbarte Lungen-, Bronchial- und Trachealgewebe direct in Mitleidenschaft ziehen und schliesslich in den Bronchialbaum durchbrechen. Im Uebrigen kann sich in den benachbarten Theilen der Lunge und der Pleura eine mehr oder minder verbreitete Tuberkeleruption einstellen, welche dem Verlauf der Lymphgefässe folgt. In ähnlicher Weise geht auch zuweilen von Knochenherden eine Infection der Pleura und der Lunge aus, wobei sich bald nur vereinzelte, bald zahlreiche Herde in

der Lunge entwickeln.

Die Infection durch die Athmungsluft ist entweder durch eine Verunreinigung der den Menschen umgebenden Atmosphäre mit Tuberkelbacillen oder deren Sporen oder aber durch einen Einbruch tuberkelbacillenhaltiger Massen in die Athmungswege bedingt, wobei namentlich in den Bronchialbaum einbrechende tuberculöse Lymphdrüsen, sowie bacillenhaltige Mundflüssigkeit und tuberculöse Kehlkopfverschwä-

rungen in Betracht kommen.

Werden Tuberkelbacillen ohne andere Entzündungserreger der Lunge mit der eingeathmeten Luft zugeführt, so entstehen am Orte der Bacillenvermehrung Tuberkel, wobei die Epithelien und die fixen Zellen in Wucherung gerathen und Leukocyten aus den Gefässen austreten. Sehr wahrscheinlich kann dabei die erste Ausiedelung sowohl innerhalb der Alveolen als auch innerhalb der Lymphgefässe der Lunge erfolgen. Die sich vermehrenden Bacillen werden zu einem Theil von Zellen aufgenommen. Die Zahl der auf diese Weise entstehenden primären Herde richtet sich natürlich nach der Menge der eingeathmeten Bacillen. Aus der Aussenwelt dürften wohl meist nur wenige oder auch nur ein einziger Keim zu einer gegebenen Zeit eindringen. Bei Einbruch tuberculöser Lymphdrüsen können sich auf einen Schlag Bacillen über eine Menge von Bronchialzweigen verbreiten, und ebenso lassen sich auch experimentell durch Zerstäubung von bacillenhaltigen Sputa oder von Reinkulturen von Tuberkelbacillen in der Athmungsluft in kurzer Zeit massenhaft Bacillen der Lunge zuführen.

Wie oft inhalirte Bacillen zur Ansiedelung gelangen, wie oft sie untergehen, ist nicht zu sagen. Wie es scheint, schaffen manche Entzündungsvorgänge, wie z. B. die pneumonischen Zustände bei Masern und Keuchhusten, eine gewisse zeitliche und örtliche Prädisposition. Es findet wenigstens die Beobachtung, dass nach Keuchhusten- und Masernpneumonieen und anderen nicht tuberculösen Entzündungen nicht selten tuberculöse Lungenaffectionen zurückbleiben, am ehesten darin ihre Erklärung. Ebenso ist es wahrscheinlich, dass Residuen abgelaufener Entzündungsprocesse eine gewisse Disposition für Bacillenan

siedelung schaffen.

Auch ererbte oder erworbene constitutionelle Zustände scheinen von wesentlicher Bedeutung zu sein, indem einzelne Individuen nur schwer, andere leicht inficirt werden. Eine hochgradige Disposition besitzen an Diabetes Leidende, und sie erkranken danach auch auffallend häufig an Tuberculose.

Literatur über experimentell erzeugte Inhalationstuberculose.

Baumgarten, Zeitschr. f. klin. Med. IX 1885.
Schottelius, Virch. Arch. 73. Bd.
Tappeiner, Virch. Arch. 74. u. 82. Bd.
Tappeiner, Lippl und Schwenninger, Tagebl. d. Naturforschervers. in München 1877.
Veraguth, Arch. f. exper. Pathol. XVII.
Weichselbaum, Centralbl. f. d. med. Wiss. 1882 und Wiener med. Jahrb. 1883.
Ziegler, Ueber Tuberculose und Schwindsucht, Samml. klin. Vortr. v. Volkmann N. 151.

Literatur über Disposition zu Tuberculose und über die Histologie der Lungentuberculose.

Baumgarton, Zeitschr. f. klin. Med. VI u. IX.

Bayer, Études comparatives de la phthisie pulmonaire, 1842.

Bouchardat, De la glycosurie, Paris 1878.

Johne, Geschichte der Tuberculose, Leipzig 1883, und Die käsige Hüttenrauchpneumonie des Rindes, Fortschritte d. Med. I 1883.

Jürgensen, v. Ziemssen's Handb. d. spec. Pathol. V.

Klebs, Tuberculose, Eulenburg's Realencyklop. XIII.

Koch, Mittheil. a. d. kais. Gesundheitsamte II, Berlin 1884.

Köster, Sitzungsber. d. niederrhein. Gesellsch. f. Natur- u. Heilk. in Bonn. Febr. 1876.

Leyden, Ueber diabetische Lungenphthise, Zeitschr. f klin. Med. IV.

Merkel, Tuberculöse Erkrankung siderotischer Lungen, Dtsch. Arch. f. klin. Med. 32. Bd. 1887.

Rindfleisch, v. Ziemssen's Handb. d. spec. Pathol. V.

Rühle, v. Ziemssen's Handb. d. spec. Pathol. V.

Seegen, Der Diabetes mellitus, Berlin 1875.

Senise, Movimento Medico Chirurgico di Napoli 1883 N. 4.

Ziegler, l. c.

§ 277. Die ersten Herde einer Inhalations- oder Aspirationstuberculose sitzen bei Erwachsenen meistens in den Spitzentheilen der Lunge; bei Kindern ist eine besondere Prädilectionsstelle nicht zu verzeichnen. Sie tragen anatomisch bald den Charakter einer nicht scharf herdförmigen Bronchopneumonie (Fig. 340 a) mit zelligem Exsudat, das später verkäst, namentlich bei Kindern, oder bilden mehr rundliche, gegenüber der Umgebung ziemlich scharf abgegrenzte, im Centrum verkäsende Knoten (Fig. 339 g h e), so namentlich bei Erwachsenen. Im weiteren Verlaufe können sie durch fibröse Wucherungen, welche sich in ihrer Umgebung einstellen, gegen das Nachbargewebe mehr oder minder vollkommen abgeschlossen (Fig. 339 f) werden und danach lange stationar bleiben und schliesslich verkalken. Wie lange die Bacillen hierbei lebensfähig bleiben, lässt sich nicht mit Bestimmtheit sagen, doch scheinen sie oder ihre Sporen sich Jahre lang erhalten zu können. Es verdient hervorgehoben zu werden, dass abgekapselte Käseknoten in der Lunge, in deren Umgebung Resorptionstuberkel fehlen, kein so seltener Leichenbefund ist.

Häufiger bleibt indessen ein Abschluss gegen die Umgebung durch Bindegewebsneubildung aus, es kommt vielmehr zu zelliger Wucherung und entzündlicher Infiltration, welche von der Peripherie des primären Knotens auf die benachbarten Septen übergreifen (Fig. 339 h), so dass sich der tubereulöse Herd vergrössert. Weiterhin treten in nächster Nachbarschaft (i), sowie in den Lymphbahnen der Umgebung (k) neue Tuberkel auf, ein augenscheinlicher Beweis dafür, dass die Bacillen sich innerhalb der Lymphbahnen der Lunge verbreiten.

Welche Ausdehnung die lymphangoitische Tuberkeleruption erreicht, darüber lässt sich eine allgemeine Regel nicht aufstellen. Die Lunge ist überaus reich an intra- und interlobulären, an peribronchialen, perivasculären und pleuralen Lymphgefässen, deren Stämme mit den peribronchialen Lymphdrüsen in Verbindung stehen, und häufig genug treten

in allen diesen Bahnen (Fig. 340 g h i k l m) Tuberkel auf, so dass das Gebiet des erkrankten Lappens in mehr oder minder grosser Ausdehnung von lymphangoitischen Knötchen und Knötchengruppen durchsetzt wird.

Am raschesten pflegt der Process bei Kindern (Fig. 340) Fortschritte zu machen, bei denen der primäre tuberculöse Herd (Fig. 340 a)

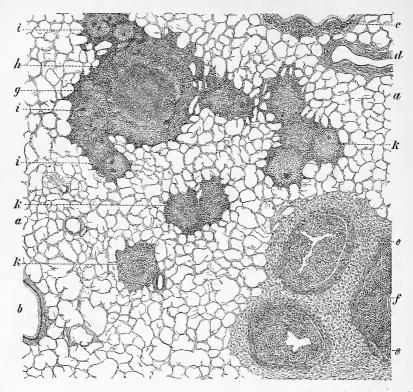

Fig. 339. Primäre Tuberkelherde in der Lunge mit beginnender tuberculöser Lymphangoitis. Schnitt aus der linken Lungenspitze eines 25-jährigen Mädchens, welche vereinzelte knötchenförmige Herde mit verkästem Centrum enthielt. a Normales Lungengewebe. b Normaler Bronchus. c Bronchus mit entzündlich infiltrirter Wandung. d Arterie. e Durch Bindegewebe abgekapselte verkäste Herde. f Fibrös indurirtes Lungengewebe. g Verkästes Centrum. h Zellige Peripherie eines tuberculösen Herdes. i und k Resorptionstuberkel innerhalb der benachbarten Lymphbahnen. In Alkohol gehärtetes, mit Karmin gefärbtes, in Kanadabalsam eingeschlossenes Präparat. Vergr. 15.

meist sehr bald verkäst, während zugleich im Gebiet der genannten Lymphbahnen mehr oder minder zahlreiche Tuberkel auftreten. Fast immer sind auch die peribronchialen Lymphdrüsen (dd_1) schon sehr frühzeitig ergriffen und können gleichzeitig mit dem primären Herd in Käseknoten (dd_1) umgewandelt werden, welche dann nicht selten da oder dort mit benachbarten Venen (ef) oder Lungenarterien oder Bronchien verschmelzen und zu Tuberculose und Verkäsung der entsprechenden Wandtheile führen. Verkäsen Bronchial- und Trachealdrüsen in der Nähe von Körpervenen, so können sie auch mit diesen Verbindungen eingehen.

In der nämlichen Weise wie Inhalationstuberkel können auch häm atogene Tuberkel sich vergrössern und zur Bildung von

Resorptionsknötchen führen.

Das zwischen den Knötchen gelegene Lungengewebe bleibt meist längere Zeit im Wesentlichen unverändert (Fig. 339) und lufthaltig. Nur in nächster Nachbarschaft der Tuberkel pflegen Circulationsstörungen, entzündliche Exsudationen und Wucherungen sich einzustellen, denen zufolge das Gewebe luftleer wird und sich verhärtet.

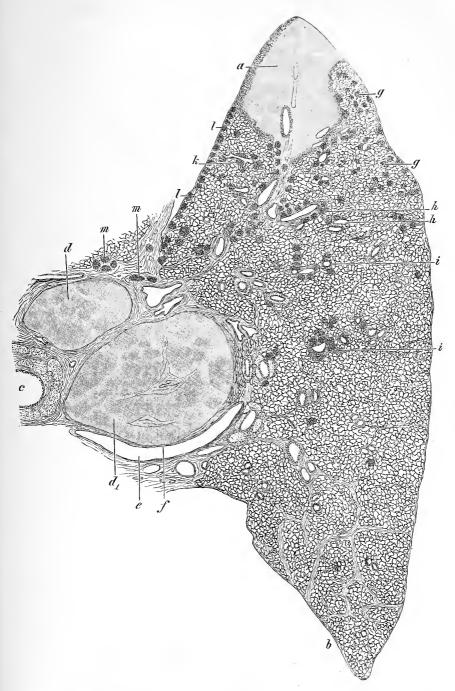

Fig. 340. Horizontaler Durchschnitt durch den tuberculösen untersten Lappen der rechten Lunge eines zweijährigen Kindes. α Käseherd im Gebiet des vorderen Randes. b Tuberkelfreies hinteres inneres Ende. c Bronchus im Querschnitt. d d_1 Verkäste Lymphdrüsen. e Lungenvene. f Verwachsungsstelle der

Vene e mit der Lymphdrüse d_i ; Verkäsung der Venenwand. g Tuberkel in den Lymphgefässen des Lungenparenchyms. h Periarteriell, i peribronchial, k perivenös, l pleural gelegene Lymphgefässtuberkel. m Tuberkel im Bindegewebe des Lungenhilus. In MÜLLERscher Flüssigkeit gehärtetes, in neutralem Karmin gefärbtes, in Kanadabalsam eingeschlossenes Präparat. Vergr. 3.

Das infiltrirte und gewucherte Gewebe kann weiterhin verkäsen. Häufiger trägt der Process indessen mehr einen indurativen Charakter, so dass grauweisse bis schiefergraue Indurationsherde entstehen, welche in ihrem Innern graue und gelbweise käsige Knötchen und Knötchengruppen, da und dort auch grössere Käseknoten einschliessen. Stehen die Herde sehr dicht, so können sie da und dort untereinander verschmelzen, so dass das lufthaltige Gewebe auf immer kleiner werdende Streifen reducirt wird und schliesslich ganze Lappenabschnitte luftleer, dicht und derb werden und mehr oder minder grosse Käseherde einschliessen.

Haben die innerhalb des Lungengewebes gelegenen Käseherde ein gewisses Alter erreicht, so können sie verkalken, gehen aber häufiger eine Erweichung ein, während sie sich gleichzeitig durch käsige Nekrose des angrenzenden Gewebes vergrössern. Ist letzteres indurirt, so geht seine Nekrotisirung und Einschmelzung nur langsam vor sich, ist es nur infiltrirt, so kann die Verkäsung und der nekrotische Zerfall rasche Fortschritte machen. In beiden Fällen aber bildet sich auf diese Weise eine geschlossene Höhle, eine Caverne, welche breiige, häufig mit Zerfallsfetzen des Lungengewebes gemischte oder grauweisse eiterähn-

liche Massen enthält.

Geht der Zerfall des angrenzenden Gewebes nur sehr langsam vor sich, oder macht der Zerstörungsprocess zu Zeiten Halt, so können solche Cavernen lange Zeit vollkommen abgeschlossen bleiben, und es kann unter Umständen sich der Inhalt sogar schliesslich wieder eindicken und verkalken. Meist kommt es indessen doch zu einer allmählichen Zunahme der Höhle, indem da oder dort das Gewebe von neuem von Tuberkeln durchsetzt wird und dann verkäst und zerfällt. Werden dabei auch die Wände der angrenzenden, bis dahin verschlossenen Bronchien in den Zerstörungsprocess hineingezogen, so bricht der Inhalt der Höhle schliesslich in das Lumen eines offenen Bronchus durch; damit gelangen nun die Zerfallsmassen und mit ihnen auch mehr oder minder grosse Mengen von Bacillen in den Bronchialbaum und von da in das Sputum, wobei sie in den Respirationswegen eine mehr oder minder intensive Entzündung verursachen können. Von diesem Momente an besteht nunmehr auch die Möglichkeit, dass sich der Process auf dem Bronchialwege in der Lunge verbreitet, und es wird dies in dem Momente der Fall sein, in welchem durch heftige Inspirationen bacillenhaltiger Bronchialinhalt in das respirirende Lungengewebe hineingerissen wird.

Nach dem klinischen Verlaufe zu schliessen, scheint das nur zu Zeiten zu geschehen und häufig nur in beschränkten Lungenbezirken sich zu ereignen. Allein es kommen Fälle vor, in denen eine solche Aspiration infectiöser Partikel plötzlich sich über beide Lungen verbreitet, also im Gebiete des ganzen Bronchialbaumes eintritt, und zwar sowohl nach Entleerung von Cavernen in den Bronchialbaum, als auch nach Einbruch tuberculöser Lymphdrüsen in einen Bronchus oder in die Trachea. Körperliche Anstrengungen, wie Tanzen, Springen etc., welche mit starken Inspirationen verbunden sind, werden natürlich die Aspiration von Tuberkelbacillen begünstigen. Eine bis dahin latent

verlaufene Lungentuberculose kann daher im Anschluss an körperliche

Anstrengungen plötzlich manifest werden.

Die Folge der Aspiration infectiöser Partikel ist die Bildung eines seeundären bronchopneumonischen tuberculösen Herdes (Fig. 341), der je nach der Stärke des Reizes, den die aspirirte Substanz ausübt, bald nur klein und umschrieben ist und die Form eines kleinen zelligen Knötchens zeigt, bald grosse Bezirke in Mitleidenschaft zieht und danach auch grössere und dann zu Beginn meist nicht scharf abgegrenzte Herde bildet. Danach ist wohl die aspirirte Substanz nicht immer gleich reizend und scheint zuweilen neben den specifischen Bacillen auch noch andere Entzündung erregende Substanzen (Kokken) zu enthalten, welche unter Umständen krupöse und eiterige Entzündungen hervorrufen. Des Weiteren reagiren auch nicht alle Individuen auf einen gegebenen Reiz in gleicher Weise.

Bei mässig starker Reizung ist der Verlauf dieser secundären Bronchopneumonieen im Allgemeinen der, dass eine zellreiche Exsudation und eine Wucherung erfolgt, welche sich innerhalb von Tagen und Wochen zu einem bacillenhaltigen Knötchen gestaltet (Fig. 341 fh), das

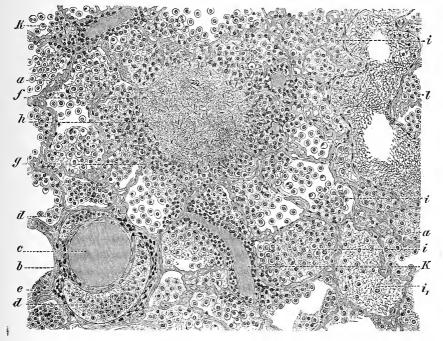

Fig. 341. Miliarer, tuberculöser, durch Aspiration des Inhaltes eines in einen Bronchus durchgebrochenen kleinen Käseherdes entstandener bronchopneumonischer Herd. a Interalveoläre Septen mit injicirten Blutcapillaren. b Respirirender Bronchiolus. c Injicirte Arterie. d Perivasculäres Lymphgefäss, durch Exsudat stark erweitert. e In der Umgebung der Lymphgefässe gelegenes Pigment. f Verkästes Centrum, g zellig-fibrinöse Peripherie eines bronchopneumonischen Herdes. h Tuberkelbacillen (sie sind im Verhältniss zu der übrigen Zeichnung um das Doppelte vergrössert gezeichnet). i In den Alveolen liegendes zelliges und zellig-fibrinöses, i wesentlich fibrinöses Exsudat. k Vene, deren Umgebung stark zellig infiltrit ist. I Interlobuläres Lymphgefäss, durch Exsudat mächtig erweitert. Mit blauem Leim injicirtes und mit Alaunkarmin gefärbtes Präparat. Die Bacillen nach einem mit Fuchsin behandelten Schnitt eingezeichnet. Vergr. 80.

im Centrum verkäst (f), in der Peripherie dagegen noch aus lebenden Zellen (g) besteht. Innerhalb des soliden Knötchens gehen die Blutge-

fässe frühzeitig unter.

In der Umgebung des Knötchens ist das Lungengewebe der Sitz einer exsudativen Entzündung, deren Grad freilich im Einzelfalle sehr erheblich differiren kann. Meist enthalten die benachbarten Alveolen (i) exsudirte Flüssigkeit, Rundzellen und desquamirtes Epithel, bisweilen auch Fibrin (i_1) . Die Alveolarsepten sind zum Theil kleinzellig infiltrirt, namentlich in der Umgebung der Venen (k). Auch die Lymphgefässe der Nachbarschaft, und zwar sowohl die peribronchialen und periarteriellen (d) als auch die interalveolären und interlobulären (l), nehmen in mehr oder minder hohem Grade an der Entzündung Theil und werden durch angehäuftes Exsudat zuweilen sehr bedeutend (dl) ausgedehnt. Liegt der Herd subpleural, so nimmt auch die Pleura an der Entzündung Theil.

Haben sich auf diese Weise durch Aspiration mehr oder weniger zahlreiche tuberculöse bronchopneumonische Herde gebildet, so können in jedem derselben sich die nämlichen Vorgänge wiederholen, die auch an den primären tuberculösen Herden eingetreten waren. Sie werden sich in käsige oder käsig-fibröse Knötchen und Knoten umwandeln oder auch ganze Läppchen occupiren und zu einer lymphangoitischen Tuberkeleruption in der Umgebung führen. Unter Umständen kann sich auch wieder Zerfall und Erweichung einstellen, und so von neuem die Möglichkeit zur Bildung weiterer bronchopneumonischer Herde durch Aspi-

ration geboten sein.

Wenn in der Lunge chronische Entzündungsprocesse Platz greifen, so nehmen stets auch die Blutgefässe an der Erkrankung Theil. Trägt die Entzündung einen plastischen Charakter, so erleiden auch die Wände der im Entzündungsgebiet gelegenen Arterien und Venen fibröse Verdickungen. Es kann sogar durch endarteritische Verdickungen der Intima

das Lumen von Arterienästen verschlossen werden.

Bei tuberculösen Lungenentzündungen pflegen die Wände der Capillaren sowohl als der Arterien und Venen in besonders hohem Maasse an der Erkrankung Theil zu nehmen. Wo ein tuberculöser Entzündungsherd sich entwickelt, gehen auch die Capillaren zu Grunde, und in der Wand der Venen und Arterien bilden sich Entzündungsherde, welche nicht selten deutlich die Charaktere des Tuberkels tragen und in ihrem Verlaufe theils zu fibröser Verdickung, theils zu käsigem Zerfall der Gefässwand führen. Alle diese Veränderungen haben zunächst Circulationsstörungen und häufig kleine oder auch stärkere Blutungen zur Folge, welche namentlich dann eintreten, wenn die tuberculös erkrankten Arterienwände einreissen.

Die Erkrankung der Gefässe bietet aber noch eine weitere Gefahr. Dringen die verkäsenden Tuberkel bis in die Intima von Venen oder Arterien vor, so wird es auch vorkommen können, dass die Bacillen direct in die Blutbahn gelangen und dadurch die Tuberculose auf andere Organe übertragen. Häufig geschieht dies zwar nicht, weil vor dem Einbruch der Tuberkel in das Lumen der Venen und Arterien gewöhnlich eine Thrombose sich einstellt, durch welche die Gefässe ver-

schlossen werden.

Schon sehr frühzeitig gelangen **Tuberkelbacillen** aus den peribronchialen Lymphgefässen **in die Bronehialdrüsen** und rufen auch hier eine tuberculöse Erkrankung hervor. Es kommen sogar nicht selten

Fälle zur Beobachtung, bei denen bronchopneumonische knötchenförmige Herde in der Lunge nur äusserst spärlich vorhanden sind, während einzelne Bronchialdrüsen bereits total von Tuberkeln durchsetzt oder ganz verkäst sind. Ja es kann auch vorkommen, dass in der Lunge ein einziger kleiner Herd sitzt oder dass die Tuberkelbacillen an ihrer Eintrittsstelle in die Lunge gar keinen Herd hinterlassen haben, während die Bronchialdrüsen hochgradig erkrankt sind. Greift die tuberculöse Entzündung der Bronchialdrüsen auf die umliegenden Arterien oder Venen (Fig. 340 f) über, so kann die Infection von da entweder durch die Arterien wieder nach der Lunge oder aber durch die Venen auf das Gebiet des Körperskreislaufs übertragen werden.

Wenn die Tuberculose sich im respirirenden Lungenparenchym und in den Lymphgefässen erheblich ausgebreitet hat, so pflegen auch die Bronchien an Tuberculose erkrankt zu sein; zunächst die kleinen, weiterhin aber auch die grösseren und häufig auch der Kehlkopf und die Luftröhre. Durch Verschlucken des Sputums kann die Tuber-

culose auch auf den Darmtractus übergehen.

Der Inhalt und die Wand mancher Lungencavernen enthalten nicht nur Tuberkelbacillen, sondern auch noch andere Mikroorganismen, namentlich Kokken, mitunter auch Schimmelpilze. Ein Theil dieser Organismen sind nur Saprophyten, doch wirken wahrscheinlich die von ihnen veranlassten Zersetzungen der nekrotischen Massen zum Theil entzündungerregend auf die Umgebung, und es kommt vor, dass auch pathogene Organismen sich ansiedeln, so dass Doppelinfectionen entstehen.

In tuberculösen Herden kann eine relative Heilung nur dadurch zu Stande kommen, dass der Process seinen Ausgang in Bindegewebsinduration nimmt. Die dadurch entstehenden Verdichtungsherde sind theils knotenförmig, theils über grössere Gewebspartieen ausgebreitet und und bestehen aus schiefrig pigmentirtem, grauem oder weissem Bindegewebe. Käsige Einschlüsse können stellenweise fehlen, meist enthält indessen das indurirte Gewebe mehr oder weniger zahlreiche Käseknoten, in welchen Tuberkelbacillen sich lange, wahrscheinlich während vieler Jahre erhalten können; doch wird man wohl annehmen dürfen, dass sie schliesslich zu Grunde gehen. Früher oder später können die Käseherde verkalken.

Tuberculöse Erkrankungen können demnach in einer Zeit, in welcher erst spärliche Herde bestehen, zur völligen Abheilung gelangen oder wenigstens an einem Weiterschreiten verhindert werden, so dass Jahre lang keine neuen Gebiete ocupirt werden. Selbstverständlich ist indessen, so lange noch Bacillen vorhanden sind, von einer völligen Heilung anatomisch

nicht zu sprechen.

Bestehen in einer Lunge bereits zahlreiche tuberculöse Erkrankungsherde, so kann zwar in einzelnen derselben eine vollkommene oder relative Abheilung erfolgen, allein es ist in höchstem Grade unwahrscheinlich, dass dies je gleichzeitig bei allen geschieht. Solange aber auch nur ein einziger Herd seinen Ausgang in Zerfall nimmt und der Bacillenentwickelung einen günstigen Boden bietet, so lange besteht auch die Gefahr und die Wahrscheinlichkeit, dass der Process auf dem Lymph- oder Blutoder Bronchialwege von neuem fortschreitet.

Literatur über die Anatomie der chronischen Lungentuber culose.

Buhl, Lungenentzündung, Tuberculose und Schwindsucht, München 1872.

Carswell, Pathological Anatomy, London 1838.

Coats, On the Pathology of Phthisis pulmonalis, Lectures to Practitioners, London 1888.

Charcot, Maladies des poumons et du système vasculaire, Paris 1888 Fox, An Atlas of the Pathological Anatomy of the Lungs, London 1888.

Hérard, Cornil et Hanot, La phthisie pulmonaire II éd., Paris 1888.

Herxheimer, Miliare Tuberkel in offener Lungenarterie, Virch. Arch 107. Bd. Kurlow, Ueber die Heilbarkeit der Lungentuberculose, Dtsch. Arch. f. klin. Med. 44. Bd. 1889.

Köster, Sitzungsber. d. Niederrhein. Gesellsch. f. Natur- und Heilk. in Bonn 1876.

Laennec, Traité de l'auscultation médiate et des maladies des poumons et du coeur II, Paris

Menetrier, Des anévrysmes et des lésions vasculaires tuberculeuses dans les cavernes dans la phthisie pulmonaire chronique, Arch. de méd. expér. II 1890.

Nauwerck, Dtsch. med. Wochenschr. 1883 Nr. 23.

Orth, Virch. Arch. 68. Bd., und Berl. klin. Wochenschr. 1881.

Rindfleisch, v. Ziemssen's Handb d. spec. Pathol. V. und Pathologische Gewebelehre.

See, La Phthisic bacillaire des poumons, Paris 1884.

Weigert, Miliare Tuberkel in offener Lungenarteric, Virch. Arch. 104. Bd.

Wyss, Gerhardt's Handb. d. Kinderkrankh. III.

Ziegler, Ueber Tuberculose und Schwindsucht, Samml. klin. Vortr. v. Volkmann N. 151, 1878.

§ 278. Das Bild, welches eine tuberculöse Lunge (Fig. 342) im Stadium, in welchem die Lungentuberculose zum Tode führt, bietet, ist meistens durch mehr oder minder umfangreiche Verwachsungen der Pleurablätter (d), durch Verhärtungen des Lungengewebes (c), durch Cavernenbildungen (e) in den Spitzentheilen, sowie endlich durch eine mehr oder minder reichliche Eruption von Knötchen und Knötchengruppen (q i k) in den übrigen Lungentheilen charakterisirt.

Bei erwachsenen Individuen sind die ältesten Veränderungen meistens in den Spitzentheilen (Fig. 342) zu finden und bestehen in der grossen Mehrzahl der Fälle in schieferig gefärbten und weisslichen Verhärtungen des Lungengewebes (c), welche zugleich graue und käsige, mitunter verkalkte Knötchen verschiedener Grösse einschliessen. Sie sind dadurch entstanden, dass in der Umgebung von Tuberkelherden das Lungengewebe hyperplastische, zu Bindegewebsneubildung führende Wucherungen einging, die sich an Entzündungen anschlossen.

Ueber die Ausbreitung des indurirten Gewebes lassen sich allgemeine Regeln nicht aufstellen, doch kann man sagen, dass es sehr häufig einen grossen Theil der obersten Lappen einnimmt und in den Spitzentheilen oft das ganze noch erhaltene Lungengewebe betrifft, während die basalen Theile der oberen Lappen und die Spitzentheile der unteren Lappen umschriebene, durch lufthaltiges Gewebe von einander getrennte Indurationsherde enthalten.

Die als Lungencavernen bezeichneten Höhlen (e) entstehen meist durch Zerfall verkästen Gewebes und treten secundär mit Bronchien in Verbindung. Es kommt indessen auch häufig vor, dass sich innerhalb indurirter Lungentheile cylindrische, spindelige und sackförmige Bronchiektasieen (vergl. § 257) bilden, welche weiterhin durch Zerfall der Wandung sich vergrössern.

Grösse und Zahl der in den Lungen vorhandenen Spitzencavernen wechseln in den einzelnen Fällen sehr bedeutend. Zuweilen findet sich nur eine haselnussgrosse Spitzencaverne. In anderen Fällen kann nahezu der grösste Theil eines Oberlappens in eine Höhle verwandelt sein. In

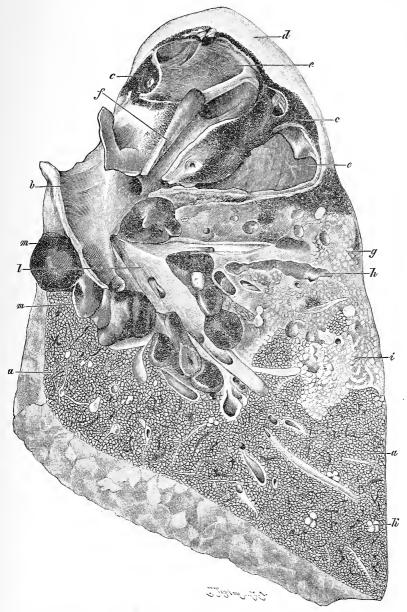

Fig. 342. Tuberculosis pulmonum chronica. Frontalschnitt durch die linke Lunge. a Gesundes Lungengewebe des unteren Lappens. b Aufgeschnittener Hauptbronchus. c Schiefrig gefärbtes verhärtetes Gewebe des oberen Lappens. d Verdickte Pleura. e Glattwandige Cavernen. f Zu der Spitzencaverne führender Bronchus. g Verhärtetes Lungengewebe mit grauweissen Knötchen. h Erweiterter ulceriter Bronchus. i Von grau durchscheinenden und gelblichweissen verkästen Knötchengruppen durchsetztes Lungengewebe. k Kleine Knötchengruppe. l Aufgeschnittene Arterie. m Vergrösserte pigmentirte Lymphdrüsen.

einem dritten Falle ist die obere Hälfte eines solchen von einem System von Cavernen durchsetzt, welche von einander nur unvollkommen durch

Scheidewände getrennt sind.

Die Cavernen enthalten neben Luft meist gelbweissen oder grauweissen, mit kleinen nekrotischen Bröckeln vermischten käsigen Eiter, zuweilen auch flüssiges und geronnenes Blut. Ihre Wände sind bald fetzig und rauh, bald glatt und verhärtet (e) und mit verkäsenden Granulationswucherungen besetzt; ihre Innenfläche ist mit käsigem Eiter belegt. Durch vorspringende Leisten und das Lumen der Höhle durchziehende Balken erhaltenen Gewebes gewinnen die Cavernen oft eine buchtige Beschaffenheit oder werden in unvollkommen von einander getrennte Höhlen getheilt.

Gewöhnlich entsprechen die Gewebsreste Bronchien, Arterien und Venen mit dem sie umgebenden verhärteten Bindegewebe. Haben Blutungen in die Cavernen stattgefunden, so findet man in den Balken oder auch an irgend einer anderen Stelle der Wandung ein arrodirtes und geborstenes, oft indessen bereits wieder durch Thromben geschlosse-

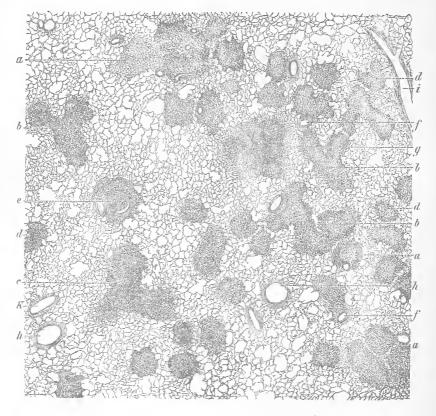

Fig. 343. Bronchopneumonia nodosa chronica tuberculosa. abcd Tuberculose Herde verschiedener Gestalt und Form, den infiltritten Alveolengangsysstemen entsprechend. e Querschnitt durch einen infiltrirten verstopften Bronchiolus. f Kleiner Arterienast. g In Verschmelzung begriffene Knötchengruppe. h Kleiner unveränderter Bronchus. k Arterie. In Müller'scher Flüssigkeit gehärtetes und in Pikrokarmin gefärbtes Präparat. Vergr. 6.

nes Gefäss, aus dem die Blutung erfolgt war. Zuweilen geht der

Berstung die Bildung eines herniösen Aneurysma's voraus.

Die Bronchien (Fig. 342f) sind an ihren Eintrittsstellen in die Cavernen meist scharf abgeschnitten, doch kann sich ein Theil ihrer Wandung eine Strecke weit in die Cavernenwand fortsetzen. Nicht selten enthalten sie in der Nachbarschaft der Cavernen, mitunter auch entfernt davon tuberculöse Geschwüre.

Die unteren Lappen der Lunge (Fig. 342 a) sind meist lufthaltig, geröthet, schliessen aber eine mehr oder minder grosse Zahl grösstentheils in Gruppen gelagerter, oft kleeblattähnliche Zeichnungen auf dem Durchschnitt bildender hellgrauer und weisser Knötchen ein (Fig. 342 k und Fig. 343), in deren Umgebung das Gewebe geröthet oder grauroth

oder grau infiltrirt oder auch schiefergrau verhärtet sein kann.

Genauer untersucht, erweisen sich die Knötchen grösstentheils als kleine **bronchopneumonische Herde**, innerhalb welcher das Lungengewebe zu Grunde gegangen (Fig. 343 abcd) und danach auch nicht mehr injicirbar (Fig. 344 a) ist. Sie sind wohl meistens in der Weise entstanden, dass Tuberkelbacillen bei der Inspiration theils in die Bronchiolen (Fig. 343 e und Fig. 344 b), theils in die Alveolengänge und

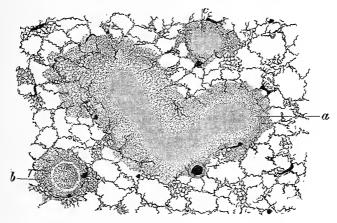

Fig. 344. Bronchopneumonia tuberculosa nodosa. a Gabelig getheilter, im Centrum verkäster, in den peripheren Theilen zellig-fibröser Herd, welcher aus einer Infiltration zweier Alveolengänge und der daran angrenzenden Alveolen entstanden ist. b Respirirender Bronchiolus, dessen Lumen, Wandung und Umgebung mit zelligem Exsudat erfüllt ist. c Alveolengang, dessen zelliger Inhalt bereits verkäst und dessen Alveolen infiltrirt sind. Mit Karmin gefärbtes, von der Lungenarterie aus blau injicirtes Präparat. Vergr. 25.

die dazu gehörigen Alveolen (Fig. 343 a b c d und Fig. 344 a c) geriethen, und dass danach diese selbst, sowie die daran angrenzenden Lungentheile in Entzündung und Wucherung versetzt wurden. Demgemäss lehnen sich die Herde jeweilen auch an eine Lungenarterie an (Fig. 343 a b e und Fig. 344 a b) oder schliessen eine solche ein. Die einzelnen Herde bestehen meist aus einem käsig-nekrotischen Centrum (Fig. 344 a b c) und aus einer zellig-fibrösen peripheren Zone, die Riesenzellen enthalten kann. Will man dem Process nach der Genese und dem anatomischen Bau der Knötchen einen Namen geben, so kann man ihn als käsig-fibröse knötchenförmige Bronchopneumonie bezeichnen.

Wird in einer Lunge die Zahl der käsig-fibrösen Indurationsknötchen gross, so dass die Menge des dazwischen liegenden lufthaltigen Lungenparenchyms mehr und mehr reducirt wird, so geräth schliesslich der grösste Theil der Lunge in einen Zustand knotiger, meist mit Schrumpfung verbundener Verhärtung, welcher in vielen Beziehungen an die knotige, durch Staubinhalation bedingte Cirrhose erinnert und danach auch als knotige tuberculöse Lungencirrhose oder Lungeninduration (Fig. 345) bezeichnet werden kann. Die Pleura pulmonalis ist dabei meist in hohem Grade verdickt (Fig. 345 a) und mit der Pleura costalis oft verwachsen.

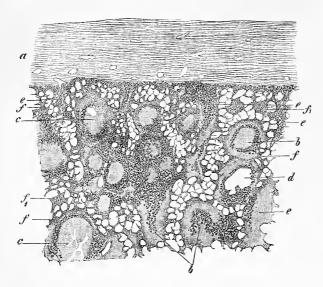

Fig. 345. Cirrhosis nodosa tuberculosa pulmonis. a Fibrös verdickte Pleura. b Käsigfibröse Indurationsknoten. c Bronchiolen mit verkästem Inhalt und verdick ter Wand und Umgebung. d Kleine bronchiektatische Höhle. e Verdickte interlobuläre Septen. ff, Frische zellige Infiltrationsherde, welche theils am Rande von fibrösen Indurationsknoten, theils in Lymphgefässen (f_1) und deren Umgebung liegen. Die Septen des noch erhaltenen Lungengewebes sind zum Theil zellig infiltrirt, das fibrös verdichtete Gewebe pigmentirt. In Spiritus gehärtetes', 5 mit Hämatoxylin gefärbtes Präparat. Vergr. 20.

Die eben geschilderte chronische Tuberculoseform ist meist über beide Lungen verbreitet, aber in einer derselben weiter vorgeschritten als in der anderen; es kommen auch Fälle vor, in denen eine Lunge ganz oder nahezu ganz frei ist. Weit vorgeschrittene käsig-fibröse, knotige Cirrhose ist natürlich nur auf einer Lunge möglich, da sonst nicht genügend respirirendes Lungenparenchym vorhanden wäre. Bei ausgebreiteter Verödung im Lungengewebe zeigt das lufthaltige Parenchym eine compensatorische Blähung.

§ 279. Die in § 278 beschriebene Form chronischer Lungentuberculose ist eine Lungenaffection, welche erst nach langer Zeit, d. h. nach Monaten und Jahren zum tödtlichen Ausgang zu führen pflegt und welche zu Zeiten nur unerhebliche Fortschritte macht oder auch vollkommen stille steht. Allein es kommen häufig genug Fälle vor, in denen entweder eine ursprünglich gutartige und chronische, mit Induration verlaufende Form einen bösartigen Charakter annimmt oder in denen von Anfang an der Process einen malignen Verlauf zeigt.

Zunächst kann schon von einer kleinen Caverne aus, welche vielleicht gar keine Erscheinungen gemacht hat und nur von einem kleinen Bezirk indurirten und tuberkelhaltigen Gewebes umgeben war, eine rapide Verbreitung des Processes im Gebiete des Bronchialbaumes statt-

finden und es kommen Fälle vor, in welchen in kürzester Zeit die Lunge mit zahllosen durch Aspiration entstandenen kleinen grauen und weissen tuberculösen Herdchen durchsetzt wird, so dass das Aussehen der Lunge demjenigen einer hämatogenen Miliartuberculose ähnlich wird. In Rücksicht auf ihre Entstehung kann man solche Erkrankungen als miliare Aspirationstuberculose oder als miliare disseminirte

tuberculöse Bronchopnenmonie bezeichnen.

In anderen Fällen zeigt der Process von Anfang an insofern einen bösartigen Charakter als die tuberculösen Herde rasch in Verkäsung übergehen und wenig Neigung zeigen, solidere Gewebe zu bilden. Da hierbei weiterhin auch rascher Gewebszerfall eintritt, so bilden sich frühzeitige Cavernen und die metastatischen Herde pflegen alsdann ebenfalls wieder rasch in Verkäsung überzugehen. Die Folge davon ist, dass die Lunge in kurzer Zeit von käsigen Herden und weiterhin auch von Zerfallshöhlen durchsetzt wird, so dass man den Process eine käsige oder käsig-uleeröse Tuberculose nennen kann; klinisch wird dieselbe auch als floride Phthise bezeichnet. Nach ihrer Genese kann man sie eine tuberculöse käsige knotenförmige Bronchopneumonie nennen. Zuweilen trägt der Gewebszerfall nahezu den Charakter einer rapiden Gewebsvereiterung.

Die einzelnen tuberculösen Herde sind bei dieser Form der Tuberculose meistens grösser als bei der indurativen, und gleichzeitig confluiren benachbarte Knoten leicht zu grösseren Herden. Nicht selten breitet sich der Exsudationsprocess in der Umgebung der einzelnen Herde über ganze Läppchen oder auch über ganze Läppchengruppen aus, so dass dieselben zuerst grauroth, sodann grau hepatisirt und schliesslich käsig, gelblich weiss und undurchsichtig werden. Aus der knotenförmigen Tuberculoseist eine käsige lobuläre Bronchopneumonie (Fig. 346) geworden. Durch Confluenz der Läppcheninfiltrationen kann

schliesslich eine lobäre käsige Pneumonie entstehen.

Fig. 346. Bronchopneumonia tuberculosa lobularis ca- d seosa. a Knötchenförmige Herde mit verkästem Centrum und zellreicher Peripherie. b Alveolarparenchym, dessen Septen durch kleinzellige Infiltration theilweise verdickt und dessen Hohlräume mit Exsudat gefüllt sind. c Interlobuläre zellig infiltrirte Septen. d Mit Exsudat gefüllte Lymphgefässe. durch ein subpleural gelegenes Lungenläppchen, Härtung in Alkohol, Färbung in Hämatoxylin. Vergr. 25.



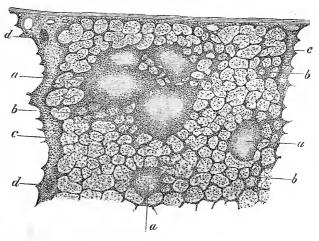

In frühen Stadien des Processes zeigen die grau infiltrirten Läppchen oft eine gelatinöse Beschaffenheit der Schnittfläche und man spricht danach wohl auch von einer gelatinösen Infiltration. Die Alveolen sind dabei mit Flüssigkeit und Zellen (Fig. 346 und Fig. 347 c),

zuweilen auch noch mit Fibrin (d) gefüllt, die Alveolensepten da und dort von Rundzellen (Fig. 346 b und Fig. 347 a) durchsetzt. tuberculösen Herde zuerst sich entwickeln, geht die Structur des Lun-



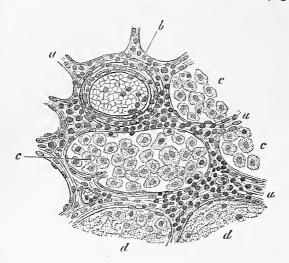

gengewebes in der Wucherung und Entzündung unter (Fig. 346 a), das übrige von Exsudat durchsetzte Lungengewebe (b) lässt meist auch noch im verkästen Zustande seine Structur erkennen.

Fig. 347. Schnitt aus einer lobulären verkäsenden Bronchopneumonie.

a Zellig infiltrirtes Septum. b Vene mit zellig infiltrirter Wand und Umgebung. c Alveolen mit rundlichen Zellen gefüllt. d Alveolen, deren zelliger Inhalt sich zum Theil in eine körnig fädige Fibrinmasse umgewandelt hat. In Alkohol gehärtetes, mit Hämatoxylin gefärbtes Präparat. Vergr. 120.

Die käsigen Lobulärpneumonieen können innerhalb einer tuberculösen Lunge das anatomische Krankheitsbild ganz beherrschen, doch nehmen sie häufiger nur einen beschränkten Theil der Lunge ein und gesellen sich zu käsigfibrösen Knoteneruptionen in der Lunge. Sie können danach bei jeder Form der chronischen Lungentuberculose da und dort auftreten und es ist sogar sehr häufig, dass innerhalb einer und derselben Lunge verschiedene Formen tuberculöser Herde vorkommen. Am wenigsten mit kleinknotigen Indurationen vermischt kommt die käsige knotige und lobuläre Tuberculose namentlich bei Kindern vor und wurde früher oft als scrofulöse Pneumonie bezeichnet.

Im Uebrigen zeichnet sich die Lungentuberculose der Kinder dadurch aus, dass die lymphangoitischen Tuberkeleruptionen oft eine grosse Ausbreitung erlangen und dass die Bronchialdrüsen sehr leicht vollständig verkäsen (vergl. Fig. $340\,dd_1$), während sie bei Erwachsenen sich häufiger verhärten und nur theilweise der käsigen Nekrose verfallen. Demgemäss ist auch der Einbruch von verkästen Lymphdrüsen in einen Bronchus oder in ein Blutgefäss bei Kindern häufiger als bei

Erwachsenen.

Sowohl bei käsigen als bei indurativen und gemischten Formen der Tuberculose werden zuweilen nicht nur die kleinsten sondern auch grössere Bronchien da und dort in besonders starke Mitleidenschaft gezogen und es kommt vor, dass sowohl das bronehiale als auch das peribronchiale Gewebe von Tuberkeln dicht durchsetzt wird und sich

in eine käsige Masse umwandelt.

Die Pleura wird bei Eruption secundärer subpleural gelegener Herde stets in Mitleidenschaft gezogen, am stärksten bei grossknotigen und lobulären verkäsenden Formen, bei denen sie sich mit Fibrin bedeckt. Nach längerem Bestande des Processes bildet sich am Orte der Fibrinauflagerung Bindegewebe, durch welches die Pleura theils verdickt, theils mit der gegenüberliegenden Pleura in mehr oder minder feste Verbindung gesetzt wird.

Verkäsung und Zerfall des infiltrirten Lungengewebes greifen bei subpleuralen Herden nicht selten auf die Pleura über und können zur Perforation derselben führen. Durch Austritt von Luft in den Pleuraraum bildet sich ein **Pneumothorax.** Stellt sich zufolge des Austrittes von Caverneninhalt eine eiterige Entzündung ein, so entsteht eine **Pyopneumothorax.** Die Lunge wird dabei, soweit sie noch compressibel ist, zusammengepresst und gegen den Hilus gedrängt.

§ 280. Syphilitische Entzündungen der Lunge sind selten und hinterlassen nicht immer anatomische Veränderungen, welche mit Sicher-

heit als syphilitische bestimmt werden können.

Bekanntlich äussert sich die Syphilis, wenn sich ihr Gift auf dem Blutwege verbreitet, theils in Entzündungen, welche von gewöhnlichen, nicht syphilitischen Entzündungsprocessen wenig differiren, theils in solchen, welche durch die Bildung gummöser Herde wohl gekennzeichnet sind. Beide Formen kommen in der Lunge vor, sind indessen, von der congenitalen Syphilis abgesehen, ausserordentlich selten, und es ist der anatomische Nachweis ihrer syphilitischen Natur sehr schwer zu leisten.

Als Gummiknoten der Lunge bezeichnen wir Herderkrankungen, welche durch verkäsende Granulationsherde innerhalb eines entzündeten Lungengewebes oder neugebildeten hyperplastischen Bindegewebes charakterisirt sind. Derartige Veränderungen sind vielfach beschrieben worden, allein sicherlich ist vieles davon nicht syphilitischer Natur gewesen.

Sie kommen in den Lungen Erwachsener ausserordentlich selten vor. Häufiger sind sie bei neugeborenen, hereditär syphilitischen Kindern und können sich hier in grosser Zahl entwickeln. In der ersten Zeit ihres Bestandes sind sie grauroth oder grauweiss, etwas durchscheinend und bilden Knoten von Erbsen- bis zu Haselnussgrösse.

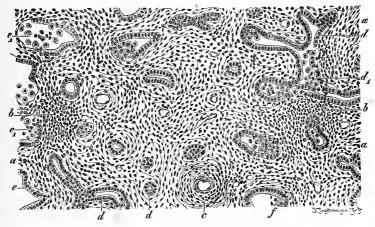

Fig. 348. Veränderungen der Lunge bei congenitaler Syphilis. a Zellreiches wucherndes Stroma. b Zellreiche Granulationsherde. c Arterie mit verdickter Adventitia. d d_1 Drüsenähnliche Bronchien, welche zum Theil (d_1) abgestossenes Epithel und Rundzellen enthalten. e e_1 Alveolen, welche zum Theil (e) desquamirtes Epithel und Rundzellen enthalten. In Müller scher Flüssigkeit gehärtetes, mit Hämatoxylin und Eosin gefärbtes, in Kanadabalsam eingeschlossenes Präparat. Vergr. 40.

Später werden sie im Centrum undurchsichtig und weiss, und durch

Zerfall können sich weiterhin Höhlen bilden.

Als eine weitere Form syphilitischer Erkrankung kennen wir bei syphilitischen Neugeborenen eine **syphilitische Pneumonie**, bei welcher das Lungengewebe über kleinere oder grössere Strecken der Sitz einer hyperplastischen zelligen Wucherung des Bindegewebes (Fig. 348 a), oft auch gleichzeitig einer Wucherung und Desquamation des Lungenepithels ist. Das Gewebe kann dabei aus Alveolen bestehen, deren Scheidewände verdickt sind (Fig. 348 ee_1), und ist dann bei Kindern, die geathmet haben, noch lufthaltig. An anderen festeren, dichteren Stellen ist das Lungengewebe dagegen gar nicht zur vollen Ausbildung gelangt, so dass man in dem wuchernden, stellenweise auch kleine Rundzellen enthaltenden Grundgewebe (a b) nur Drüsengängen und Beeren (dd_1), deren Epithel theils wohl erhalten (d), theils abgestossen ist (d_1), begegnet. Das Gewebe ist gewöhnlich blutarm, die in dem Wucherungsgebiet gelegenen Arterien besitzen meist verdickte Wände und es ist namentlich deren Adventititia hyperplasirt.

Das Wesen der Affection beruht nach dem histologischen Befunde in einer pathologischen Wucherung des Lungenbindegewebes, zu der sich entzündliche Veränderungen und pathologische Wucherung und Desquamation des Lungenepithels hinzugesellen können.

Da das erkrankte Gewebe sowohl in lufthaltigen als in luftleeren Theilen meist blass, oft geradezu weiss oder wenigstens grauweiss ist, so hat man der Veränderung auch den Namen einer weissen Pneumonie beigelegt. Manche Autoren beschränken indessen diese Bezeichnung auf eine andere Form von ebenfalls bei syphilitischen Neugeborenen zur Beobachtung kommenden Lungenveränderungen, bei welchen die Verdichtung und weisse Färbung der Lunge wesentlich nur durch Anhäufung von verfettetem desquamirtem Epithel in den Alveolen bedingt ist.

Diffuse Wucherung und Knotenbildungen können sich mit einander

combiniren.

Nach den Angaben verschiedener Autoren kommen diffus ausgebreitete syphilitische Entzündungen auch bei Erwachsenen in Folge acquirirter Syphilis vor und führen unter Umständen zu Bindegewebsinduration der Lunge. Nach Pankritius sollen sie meist vom Hilus der Lunge ausgehen und sich von da radiär ausbreiten. Andere beschreiben wieder von der Pleura oder den interlobulären Septen aus-

gehende indurirende Entzündungen als syphilitische.

Einen Theil der bei Syphilitischen vorgefundenen Lungenindurationen wird man wohl als unter dem Einfluss der Syphilis entstanden ansehen dürfen, allein es hält auch bei diesen Zuständen schwer, eine Entscheidung zu treffen. Sicher stehen viele der für syphilitisch erklärten cirrhotischen Lungenverhärtungen mit der Syphilis in keinem ursächlichen Zusammenhang, sondern haben sich aus anderen Ursachen entwickelt. Es gilt dies auch für manche als syphilitische Bildungen beschriebenen pleuralen und pneumonischen Schwielen sowie für interlobuläre Bindegewebsverdickungen.

Nach Angabe verschiedener Autoren kommen nach Bronchialsyphilis katarrhalische Bronchopneumonieen vor, welche entweder wieder abheilen oder zu Verhärtungen des Lungengewebes führen und als Processe anzusehen sind, welche unter dem Einfluss des syphilitischen

Giftes aufgetreten sind.

Literatur über Lungensyphilis.

v. Bärensprung, Hereditäre Syphilis,

Campana, Dei morbi sifilitici e venerei, Gcnova 1889.

Colomatti, Arch. f. Derm. u. Syph. V 1878. Cornil et Ranvier, Manuel d'hist. path., Paris 1882. Förster, Würzb. med. Zeitschr. IV 1863.

Gerhardt, Sitzungsber. d. phys.-med. Gesellsch. zu Würzburg 1881.

Grandidier, Berl. klin. Wochenschr. 1875.

Hecker, Virch. Arch. 17. Bd., und Verhandl. d. Berliner geburtshülft. Gesellsch. VIII 1854. Heller, Die Lungenerkrankung bei angeborener Syphilis, Dtsch. Arch. f. klin. Med. 42. Bd. 1887.

Hiller, Centralbl. f. d. med. Wiss. 1884.

Kopp, D. Arch. f. klin. Med. XXXII.

Lang, Vorles. üb. Path. u. Ther. d. Syphilis, Wiesbaden 1885.

Pankritius, Ueber Lungensyphilis, Berlin 1881. Pavlinoff, Virch. Arch. 75. Bd.

Ramdohr, Arch. d. Heilk. XIX.

Saccharjin, Berl. klin. Wochenschr. 1878.

Schnitzler, Die Lungensyphilis, Wien 1880.

Schütz, Syphilome d. Lunge, Beitr. z. path. Anat. v. Klebs 1. H. 1878.

Thompson, Lancet 1878.

Tiffany, Americ. Journ. of mcd. Sciences 1877.

Vierling, D. Arch. f. klin. Med. XXI.

Virchow, sein Arch. 1. u. 15. Bd., und Die krankh. Geschwülste II 1865.

Wagner, E., Arch. d. Heilk. IV 1863.

§ 281. Die Aktinomykose der Lungen scheint, soweit nicht von der Mund- und Rachenhöhle ausgehende Infectionen allmählich bis zur Pleura und zur Lunge hinuntersteigen, stets vom Bronchialbaume auszugehen und muss danach als eine durch Aspiration des Aktinomyces hervorgerufene Affection angesehen werden.

Nach Beobachtungen von J. ISRAEL kann der Process als eine katarrhalische Oberflächenerkrankung der Luftwege mit fötide riechender zäher Absonderung, welche die Aktinomyceskörner enthält, verlaufen. Gewöhnlich gelangt indessen der Pilz in das respirirende Lungenparen-

chym und erregt dort destructive und plastische Entzündungen.

In der Umgebung der im Lungengewebe sich entwickelnden Pilze entsteht ein gefässhaltiges Granulationsgewebe (Fig. 349b), in dessen Innern die Pilze die charakteristischen Drusen (a) bilden. Frisch entstanden, sind die Knötchen grau oder grauroth, doch gehen ihre Zellen zu einem grossen Theil eine Verfettung ein, welche ihnen ein gelbweisses Aussehen verleiht, und in nächster Nachbarschaft der Pilze kann es zu

Ansammlung von gelbweissem Eiter kommen. Mit der Verbreitung der Pilze im Lungengewebe nimmt auch die Zahl der Granulationsknötchen zu, und es können auf diese Weise rothe oder graurothe oder auch mehr graue pneumonische Herde entstehen, die eine mehr oder minder grosse Zahl kleiner gelbweisser, ein bis drei und mehr Millimeter im Durchmesser haltender Herdchen einschliessen, welche zum Theil auf Druck Eiter und kleine Aktinomyceskörner entleeren (Fig. 349 a). Durch radiäre Ausbreitung und Verschmelzung der kleinen Zerfallsherde können sich unter Umständen grössere Zerfallshöhlen bilden, welche einen gelben Brei von Eiterzellen, Fettkörnchenzellen, freien Fetttröpfchen, zerfallenen Blutkörperchen und Aktinomycesrasen einschliessen, doch bleibt die Bildung grösserer Zerfallshöhlen oft auch vollkommen aus, und es gewinnt der Process einen indurativen Charakter, wobei in der Umgebung der kleinzelligen Herde (b) sich derbes fibröses Gewebe (c) entwickelt, das die letzteren mehr oder minder vollkommen gegen die Umgebung abschliesst.

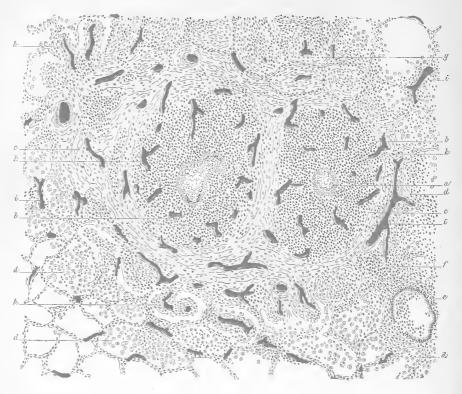

Fig. 349. Aktinomykose der Lungen. a Pilzdruse. b Kleinzelliges Knötchen. c Fibröses Gewebe. d Mit grossen und kleinen Zellen erfüllte Alveolen. e Bronchiolus mit zellig infiltrirter Wand. f Kleinzellige Herde in der Nachbarschaft des Bronchus e. g Mit vascularisirtem Bindegewebe gefüllte Alveolen. h In Alveolen einwucherndes Bindegewebe. i Blutgefässe des Lungengewebes. k Blutgefässe des entzündeten Gebietes. In MÜLLER'scher Flüssigkeit gehärtetes, mit Karmin gefärbtes, in Kanadabalsam eingeschlossenes Präparat. (Die Aktinomycesfäden sind nach einem mit Gentianaviolett behandelten Präparate bei stärkerer Vergrösserung eingezeichnet.) Vergr. 45.

Die Bildung fibrösen Gewebes erfolgt sowohl innerhalb des Lungengewebes selbst, als auch im Innern der Alveolen $(h\ g)$ und wird am letzteren Orte durch eine Anhäufung von Fibroblasten und durch ein Einwachsen von Gefässen (h) aus dem benachbarten Gewebe eingeleitet.

Mit der Gewebsneubildung geht stets auch eine exsudative Entzündung parallel, wobei es theils zu zelligen Infiltrationen in der Umgebung der Gefässe (i), theils zur Anfüllung von Alveolen mit verschiedenen Zellen (d) und Flüssigkeit, an manchen Orten auch mit krupösen Exsudaten kommt. Ein Theil dieser Zellen sind Leukocyten, andere abgestossene Lungenepithelien, welche am Ort der Entzündung und der Gewebsneubildung in lebhafte Wucherung gerathen und im Gebiete des hyperplasirenden Lungengewebes die Alveolen oft mit cubischen Zellen auskleiden.

Die in dem Gebiete der Erkrankungsherde gelegenen Bronchien nehmen an der Entzündung ebenfalls Theil, und ihre Wand (e) und

Umgebung (f) ist oft besonders dicht von Zellen durchsetzt.

Nehmen auf diese Weise die einzelnen Erkrankungsherde an Um-

fang zu, und bilden sich in ihrer Nachbarschaft durch Verschleppung der Bakterien neue Herde, die mit den alten verschmelzen, so kann im Laufe von Wochen und Monaten sich ein grosser Bezirk eines Lappens oder auch nahezu ein ganzer Lappen in ein derbes, schwieliges, schrumpfendes, weiss-, grau- und schwarzgeflecktes Bindegewebe umwandeln, das mehr oder minder zahlreiche kleine gelbe, im Centrum erweichte Knötchen, oder auch einzelne grössere Zerfallshöhlen mit dem beschriebenen Eiter einschliesst. Ist der Process noch im Fortschreiten begriffen, so liegen in der Nachbarschaft dieser Verhärtungen kleine knötchenförmige Indurationsherde von der nämlichen Beschaffenheit wie der Hauptherd.

Die Erkrankung kann an den verschiedensten Stellen der Lunge beginnen und sich von da aus weiter verbreiten, wobei in den am längsten erkrankten Theilen der Process durch narbige Gewebsschrumpfung ein Ende erreicht, während er an der Peripherie weiter schreitet. Früher oder später erreicht derselbe auch die Pleura, worauf sich je nach der Intensität der Entzündung theils pleuritische Ergüsse, theils Bindegewebswucherungen einstellen, welche zur Verdickung der Pleura und zu fester Verwachsung der Pleurablätter im Gebiete der Lungen-

induration, zum Theil auch ausserhalb derselben führen.

Gelangen aus Zerfallshöhlen Aktinomycesrasen in den Bronchialbaum, so erscheinen dieselben im Sputum. Werden einzelne derselben durch Aspiration in bisher verschonte Theile der betreffenden Lunge oder auch der andern Lunge hineingerissen, so entstehen secundäre Entzündungen, welche sich zu knotenförmigen Herden verschiedener Grösse gestalten, die weiterhin dieselben Veränderungen durchmachen, wie die ersten Herde, und danach theils zerfallen, theils zu schiefergrauen Indurationsknoten werden, welche mehr oder minder zahlreiche

kleine gelbe Granulations- und Erweichungsherde einschliessen.

Von der Pleura aus kann der Process in die Muskeln des Rippenkorbes, das subcutane Gewebe und die Haut, in das Pericard und das Mediastinum, in das Zwerchfell, das benachbarte retroperitoneale Gewebe und in die Bauchhöhle durchbrechen, und wo der Pilz hinkommt, bilden sich Granulationsherde, die bald rasch, bald langsam verfetten und vereitern und zu mehr oder minder grossen sinuösen Abscessen confluiren, während in der Nachbarschaft das Gewebe sich verhärtet und mehr oder minder mächtige schwielige Bindegewebslagen bildet. Wird die Haut durchbrochen, so entstehen Eiter secernirende Fistelgänge, durch welche man in Höhlen gelangt, die mit den gelbweissen morschen, gefleckten Granulationen ausgekleidet, zum Theil auch ganz damit gefüllt sind. Sie stehen mit den pleuralen Herden zum Theil in directem Zusämmenhang oder sind abgetrennt von denselben durch Vertragung des Aktinomyces auf dem Lymphwege entstanden.

In ähnlicher Weise gestaltet sich auch der Process im mediastinalen und retroperitonealen Gewebe. Im Herzbeutel treten zerfallende Gra-

nulationen und sulzige Exsudatmassen auf.

Bei Rotz der Lungen bilden sich in denselben hirsekorn- bis erbsengrosse graue und gelbweisse zellige Knötchen, oder auch diffuse graue und eiterige Infiltrationen und Abscesse, sowie lobuläre und lobäre pneumonische Hepatisationen und umschriebene hämorrhagische Infiltrationen. Ob die Bacillen mit dem Blute oder ob sie mit der Athmungsluft in die Lunge gelangen, ist noch unentschieden; wahrscheinlich kommt beides vor.

Literatur über Aktinomykose der Lunge.

Israel, J., Klin. Beiträge zur Kenntniss der Aktinomykose des Menschen, Berlin 1885.

Lindt, Primäre Lungenspitzenaktinomykose, Correspbl. f. Schweizer Aerzte 1889.

Moosbrugger, Ueber die Aktinomykose des Menschen, Beitr. z. klin. Chir. v. Bruns II, Tübingen 1886.

Weitere diesbezügliche Literatur enthält § 184 des allg. Theils.

Literatur über Lungenrotz und Lungenlepra.

Bollinger, Rotz, v. Ziemssen's Handb. III.
Bonome, Ueber Lungenlepra, Virch. Arch. 111. Bd. 1888.
Dieckerhoff, Lehrb. d. spec. Path. f. Thierärzte I, Berlin 1885.
Pflug, Zur pathol. Zootomie des Lungenrotzes der Pferde, Leipzig 1877.
Pütz, Seuchen und Herdekrankheiten, Stuttgart 1882.
Rabe, Jahresber. der Thierarzneischule zu Hannover pr. 1876.
Werner, Der Lungenrotz, 1878.

7. Geschwülste und Parasiten der Lunge.

§ 282. **Primäre Geschwülste** der Lunge oder der Bronchien gehören zu den Seltenheiten.

Der **primäre Krebs** kann zunächst in den grösseren Bronchien in Form knotiger, höckeriger und papillöser Wucherungen auftreten und hier von den Schleimdrüsen oder vom Deckepithel aus sich entwickeln.

Von Chiari ist ein knotiges Adenom der Schleimdrüsen der

Bronchialschleimhaut beschrieben.

Eine krebsige Wucherung kommt auch in den kleinen Bronchien vor und verbreitet sich hier zunächst über ein Gebiet des Bronchialbaumes. Alsdann kann ein Einbruch in die peribronchialen Lymphbahnen erfolgen, worauf sich innerhalb derselben die krebsige Wucherung rasch verbreitet, so dass die Bronchien nicht nur innerhalb der primär erkrankten Theile, sondern in weiter Verbreitung von markigen weissen Knötchen und Knoten umgeben werden. Schliesslich greift die Neubildung auch auf die interlobulären Lymphgefässe und auf die Lymphdrüsen über.

Bei einer dritten Form des Krebses, welche am häufigsten vorkommt, bilden sich grössere solitäre markige Knoten, von denen nicht zu sagen ist, ob sie von den Bronchiolen oder von den Lungenalveolen aus sich entwickelt haben. Sie vergrössern sich dadurch, dass an ihrer Peripherie das Alveolarparenchym mit der krebsigen, epithelialen Wucherung erfüllt wird. Daneben können sie auch auf die Lymphbahnen übergreifen und dann in ähnlicher Weise sich verbreiten wie

die zweite Form.

Von Bindesubstanzgeschwülsten haben Rokitansky, Morgan, Rindfleisch und Andere Fibrome beschrieben, welche hanfkorn- bis haselnussgross waren und sich in grösserer Zahl um die Bronchien entwickelt hatten. Es kommen ferner Osteome in Form unregelmässig gestalteter, zackiger Gebilde, sowie rundlicher Knoten von etwa Erbsengrösse vor, sowie auch kleine kugelige Lipome (Rokitansky, Chiari), Chondrolipome und kleine kugelige Enchondrome, welch' letztere von den Bronchialknorpeln ausgehen. Die stacheligen Osteome können sich in seltenen Fällen in grosser Zahl entwickeln. Nach Cohn können entzündliche bindegewebige Wucherungen in der Lunge in grosser Verbreitung verknöchern.

Von secundären Geschwülsten kommen alle jene vor, welche Metastasen machen. Bei embolischer Verschleppung der Geschwulst-

keime bilden sich meist rundliche Knoten, welche die Charaktere der Muttergeschwulst tragen, von den Gefässen aus, in welchen die Keime stecken blieben, sich entwickeln und durch radiär sich verbreitende Infiltration oder durch concentrisches Wachsthum sich vergrössern und dann das Lungengewebe verdrängen. Es kann ferner auch ein Einbruch in die Lymphbahn und eine Verbreitung innerhalb derselben erfolgen.

Gelangen die Keime durch die Lymphbahnen in die Lunge und Pleura, so entstehen im Verlauf der Lymphgefässe Knoten verschiedener Grösse in mehr oder minder reicher Zahl. Bei Krebsen erfolgt wohl auch eine mehr gleichmässige Verbreitung der krebsigen Wucherung in den Lymphbahnen, so dass die Lymphgefässe eines ganzen Lungenbezirkes oder einer ganzen Lunge durch weiche, markige Massen ausgedehnt werden. Auf dem Schnitt zeigen sich dabei dicht aneinandergereihte weissliche oder röthliche Knötchen, welche dem Verlaufe der Bronchien oder der interlobulären Septen folgen.

Neben der Geschwulsteruption stellen sich besonders in den Pleuren Entzündungen ein, welche nicht selten einen hämorrhagischen Charakter

tragen.

Literatur über primären Lungenkrebs.

Beck, Zeitschr. f. Heilk. V 1884.

Chiari, Prager med. Wochenschr. 1883.

Dorsch, Ein Fall von primärem Lungenkrebs, I.-D. Tübingen 1886.

Eberth, Virch. Arch. 49. Bd.

Grünwald, Primärer Pflasterepithelkrebs der Lunge, Münch. med. Wochenschr. 1889.

Langhans, Virch. Arch. 53. Bd.

Perls, Virch. Arch. 56. Bd.

Reinhardt, Arch. d. Heilk. XIX 1878.

Schottelius, Ein Fall von primärem Lungenkrebs, I.-D. Würzburg 1875.

Weichselbaum, Virch. Arch. 85. Bd.

Literatur über Bindesubstanzgeschwülste der Lunge.

Cohn, Knochenbildung in der Lunge, Virch. Arch. 101. Bd. 1885.

Förster, Virch. Arch. 13. Bd.

Harting und Hesse, Eulenberg's Vierteljahrsschr. XXX und XXXI.

Hesse und Wagner, E., Lymphosarcome, Arch. d. Heilk. XIX.

Martin, Sarkom der Lunge beim Pferde, Jahresb. d. K. Thierarzneischule in München f. d. J. 1882/83.

Morgan, Transact. of the Pathol. Soc. 1871.

Rindfleisch, Fibrome, Virch. Arch. 81. Bd. Rütimeyer, Primäres Lungensarkom, Correspbl. f. Schweizerärzte 1886.

Virchow, Geschwülste II.

§ 283. Die Zahl der thierischen Parasiten, die in den Bronchieu und Lungen des Menschen vorkommen, ist nur gering. Der wichtigste ist der Echinococccus, indem er in der Lunge Blasen von sehr erheblicher Grösse mit oder ohne Tochterblasen bilden kann. Cysticercus cellulosae kommt nur selten vor. Strongylus longevaginatus, ein walzenförmiger Wurm von 15—26 mm Länge, ist ein Mal in der Lunge eines Knaben gefunden worden. Kannenberg sah bei mehreren Fällen von Lungengangrän in den ausgeworfenen Gewebsfetzen der Lunge Monas lens und Cercomonas, zwei Geisselinfusorien, welche in ruhendem Zustande farblosen Blutkörperchen ähnlich sehen.

Von pflanzlichen Parasiten kommen in der Lunge zunächst zahlreiche Bakterienformen ver. Einige unter ihnen, wie z.B. der Tuberkelbacillus, der Aktinomyces, der Rotzbacillus und die Kokken der krupösen Pneumonie, erregen specifische Entzündungsformen. Andere wieder, wie z. B. die in dem Munde vorkommenden Bakterienformen, verursachen, in die Lunge aspirirt, acute nicht specifische Entzündungen verschiedener Intensität.

Brandige Lungenherde enthalten Kokken, Bacillen und Spirillen, von denen ein Theil als Ursache der brandigen Zersetzung anzusehen ist, während andere wohl nur secundär in den zersetzten Massen sich

ansiedeln.

In tuberculösen Lungencavernen, in zerfallenden Blutherden, in krupösen Exsudationen der Bronchien und der Trachea etc. kommt ferner nicht selten eine kleine Sarcine vor. Sie findet sich meist gleichzeitig auch im Pharynx und im Larynx und steht wahrscheinlich in keinem genetischen Zusammenhang mit den betreffenden Leiden. Immerhin ist es nicht unmöglich, dass ihre Ansiedelung Entzündung erregend wirkt.

Von Fadenpilzen kommen in der Lunge verschiedene Aspergillus-, Mucor- und Oidiumspecies vor, welche auf zerfallendem Lungengewebe oder auf stagnirendem entzündlichem Secret, auf hämorrhagischen Zerfallsmassen etc. sich ansiedeln und gelegentlich innerhalb der Lunge zur Fructification gelangen. Ansiedelungen von Pilzen in der Lunge werden als Pneumonomykosen bezeichnet.

Nach Baelz (Centralbl. f. d. med. Wiss. 1880 Nr. 39) kommt in Japan sehr häufig eine "Gregarinosis pulmonum" vor, bei welcher die betreffenden Individuen Jahre hindurch blutige Sputa aushusten, welche eingekapselte, gelbbraune, ovale Psorospermiencysten, sowie schalenlose, granulirte, farblose oder gelbliche, kugelige oder ovale Coccidien enthalten.

Literatur über Pneumonomykosen.

Aufrecht, Mykosis aspergillina, Pathol. Mittheilungen II 1883.

v. Besser, Ueber die Bakterien der normalen Luftwege, Beitr. z. path. Anat. von Ziegler VI 1889.

Boeckl, Ueber Pneumonomykose, Dtsch. Zeitschr. f. Thiermed. X 1884.

Bollinger, Zur Aetiologie der Infectionskrankheiten, München 1881.

Cohnheim, Sarcine, Virch. Arch. 33. Bd.

Falkenheim, Ueber Sarcine, Arch. f. exper. Pathol. XIX 1885.

Fischer, Ueber Sarcine, Dtsch. Arch. f. klin. Med. XXXVI 1885.

Friedreich, Sarcine, Virch. Arch. 30. Bd.

Friedreich, v. Dusch und Pagenstecher, Virch. Arch. 10. und 11. Bd.

Fürbringer, P., Virch. Arch. 66. Bd. Hauser, Ueber Lungensarcine, ref. Fortschr. d. Med. VI 1888.

Lichtheim, Berl. klin. Wochenschr. 1882.

Martin, Pneumonomykose bei Pferden, Jahresber. d. K. Thierarzneischule in München f. d. J. 1882/83.

Munk, Centralbl. f. d. med. Wiss. 1864.

Nauwerck, Ueber Pneumonomykosis sarcinica, Correspondenzbl. f. Schweizer-Aerzte XI 1881. Rosenstein, Berl. klin. Wochenschr. 1867.

Schütz, Ueber das Eindringen von Pilzsporen in die Athmungswege etc., Mittheil. a. d. K. Gesundheitsamte II 1884.

Virchow, Froriep's Notizen 1846, und Virch. Arch. 9. u. 10. Bd.

Zürn, Pflanzliche Parasiten, Weimar 1887.

VI. Pathologische Anatomie der Pleura.

Die Pleura ist eine mit einer einfachen Lage platter Epithelzellen bedeckte Bindegewebsmembran, welche den Brustraum auskleidet und damit auch die in demselben eingelagerten Lungen überzieht. Die an ihr vorkommenden Veränderungen sind meist secundärer Natur und schliessen sich an pathologische Zustände der Lunge, der Bronchialdrüsen, des mediastinalen Gewebes und der die Brusthöhle

umgrenzenden knöchernen und weichen Gewebe an.

Bei starker Blutstauung im Innern des Thorax, sowie bei hämorrhagischer Diathese, bei manchen Infectionen und Intoxicationen treten in der Pleura und im subpleuralen Gewebe kleine **Hämorrhagieen** auf. Geht ein Individuum suffocatorisch zu Grunde, und wird mit dem Eintritt der Athmungsbehinderung durch die forcirten Inspirationon Blut in den Thorax in verstärktem Maasse angesogen, so bilden sich häufig zahlreiche Petechien im pleuralen und subpleuralen Gewebe.

Blutungen in den Pleuraraum kommen namentlich bei Lungenverletzungen und bei Berstung von Aortenaneurysmen, sodann auch bei tuberculösen und bei krebsigen Wucherungen vor. Ist die Pleura nicht durch krankhafte Processe verändert, so erfolgt die Resorption des Blutes in derselben Weise wie in der Bauchhöhle. Nach Resorption grösserer Gerinnungsklumpen bleiben Verwachsungen der Pleurablätter zurück. Tritt bei Verletzungen der Lunge mit dem Blute auch Luft aus, so entsteht ein Hämopneumothorax. Ist die Luft dabei nicht verunreinigt, so wird sie wieder resorbirt, ohne Entzündung erregend zu wirken.

Bei Herz- und Nierenleiden, welche durch Stauungen und Gefässwandveränderungen Oedeme nach sich ziehen, ist sehr häufig auch die Pleura der Sitz von serösen Ausschwitzungen, so dass sich im Pleuraraum klare, leicht gelblich gefärbte Flüssigkeit ansammelt, welche die Lunge mehr oder weniger comprimirt, ein Zustand, der als **Hydrothorax** bezeichnet wird. Sind bei Eintritt der Wassersucht bereits Adhäsionen zwischen den Pleurablättern vorhanden, so sammelt sich die Flüssigkeit theils im Gewebe der Adhäsionsmembranen, theils zwischen denselben an (Hydrothorax circumscriptus s. saccatus s. multilocularis). Zerreissungen und Berstungen des Ductus thoracicus führen zur Bildung eines chylösen Hydrothorax, indem der

Chylus sich in die Brusthöhle ergiesst.

Die Entzündung der Pleura, die Pleuritis, schliesst sich meist an Entzündungen der Lungen oder der Thoraxwand oder des Herzbeutels oder der Bauchhöhle, sowie an Verletzungen an, doch können verschiedene Infectionen und Intoxicationen, wie z. B. acuter Gelenkrheumatismus, infectiöse Nephritis, Pyämie, Typhus abdominalis, acute Exantheme, Gicht, zu Pleuritis führen, und es kann unter Umständen die Pleuritis auch die einzige locale Aeusserung einer eingetretenen Infection sein. Die bei krupöser Pneumonie nie fehlende Pleuritis ist wahrscheinlich bald eine der Lungenentzündung coordinirte Erscheinung, bald Folge einer Secundärinfection, und es kann danach das Exsudat sowohl Pneumokokken als auch Streptokokken enthalten. Unter Umständen tritt die Pleuritis gegenüber der Lungenerkrankung in den Vordergrund.

Metastatische krupöse oder hämorrhagische oder eiterige und gangränöse herdförmige Pneumonieen, sowie alle die verschiedenen Bronchopneumonieen lassen, wenn sie subpleural liegen, die Pleura niemals ganz intact, und ebenso führt auch die Tuberculose der Lunge früher oder später zu pleuritischen Processen, wobei die Infection der Pleura sowohl durch das tuberculöse Virus, als auch durch Eiterkokken bedingt sein kann. Entzündungen des Herzbeutels und des Peritoneums

können benachbarte Pleuraabschnitte ebenfalls in Mitleidenschaft ziehen, und Geschwüre des Magens und des Oesophagus, Abscesse der Leber und der Milz, perityphlitische retroperitoneale Abscesse, tuberculöse Herde im Periost der Wirbel oder der Rippen, Entzündungen des Mediastinums etc. können alle die Pleura in mehr oder minder heftige Ent-

zündungen versetzen.

Die entzündlichen Exsudationen sind am häufigsten fibrinöser Natur (Pleuritis sicca), und das Exsudat bedeckt in Form von kleinen Schollen und -flocken oder in zusammenhängenden gelblichweissen Fetzen und Membranen die Oberfläche der Pleura. Etwas seltener bilden sich seröse Ergüsse, in denen mehr oder minder reichlich Fibrinfäden und Flocken enthalten sind, während die Pleura selbst mit Fibrin bedeckt ist. Beide Exsudatformen kommen sowohl bei primärer als bei secundärer Pleuritis vor.

Eiterige Exsudate (Pleuritis purulenta, Empyem) treten am häufigsten nach metastatischen septischen Pneumonieen, nach Durchbruch tuberculöser Lungen- oder Knochenherde, nach Einbruch von Leberabscessen, nach Perforation krebsiger Geschwüre des Oesophagus und des Magens etc. auf, kommen aber auch bei hämatogener Infection ohne Lungenaffectionen und nach Verletzungen vor und werden durch dieselben Kokken verursacht, die auch anderswo Entzündung und

Eiterung erregen.

Das Exsudat ist entweder von Anfang an eiterig, oder es trübt sich ein serös-fibrinöses Exsudat erst secundär. Zuweilen wird das Exsudat stinkend, jauchig, so namentlich bei Pleuritis, die sich an brandige Lungenherde oder an eine Perforation von Magen- und Darmgeschwüren anschliesst. Hämorrhagische Exsudate kommen, abgesehen von Individuen, die an Morbus maculosus Werlhofii und Skorbut leiden, am häufigsten bei tuberculösen Entzündungen und bei Carcinomentwickelung vor.

Geringfügige fibrinöse Exsudationen sind meist auf umschriebene Bezirke der Pleura pulmonalis beschränkt und präsentiren sich wie eine Trübung der Pleura. Stärkere Exsudationen verbreiten sich meist über einen grossen Theil der Pleura und greifen auf das Lymphgefässgebiet der Pleura und von da zuweilen auch auf die Lymphgefässe des interlobulären Bindegewebes über und führen so zu interlobulären Pneumonieen (pag. 686, Fig. 336).

Die Menge des flüssigen Exsudates schwankt von wenigen Gramm bis zu 5 kg. Die Flüssigkeit sammelt sich, falls die Pleurablätter nicht verwachsen sind, in den tiefgelegenen Theilen an. Mit Zunahme der Flüssigkeitsmenge wird die Lunge immer mehr comprimirt, bis sie schliesslich zu einem luftleeren, zähen, meist grau oder schwarzgrau oder bräunlich aussehenden dichten Organe wird, welches der Wirbelsäule anliegt. Das Zwerchfell wird nach abwärts gedrängt, Herz und Mediastinum nach der entgegengesetzten Seite verschoben, die grossen Gefässstämme im Thorax comprimirt.

Denselben Effect haben auch in den Pleuraraum ausgetretene Luft (Pneumothorax), sowie eine Mischung von eiteriger Flüssigkeit und Luft (Pyopneumothorax). Bestehen bei Eintritt von Exsudationen bereits Verwachsungen der Pleurablätter, so sammelt sich das Exsudat

da an, wo es zwischen denselben Raum findet.

Die Resorption seröser Exsudationen vollzieht sich bald rasch, bald langsam. Wo reichliche Fibrinauflagerungen liegen, pflegt sich Pleuritis. 715

eine entzündliche Gewebsbildung einzustellen, welche in der nämlichen Weise, wie dies vom Pericard beschrieben wurde (§ 17, Fig. 31), zu Verdickungen und zu Verwachsungen (Pleuritis adhaesiva) der

einander gegenüberliegenden Theile der Pleurablätter führt.

Kleinste umschriebene Gewebswucherungen führen zur Bildung kleiner weisser Flecken oder flacher Knötchen, grössere und umfangreichere produciren diffuse weisse Verdickungen und Verwachsungen in Form von Membranen und Strängen. Treten über einer Lunge immer wieder neue pleuritische Affectionen auf, Zustände, die namentlich bei tuberculösen Lungenleiden vorkommen, so kann die Verdickung der Pleura ganz bedeutende Dimensionen annehmen, und es können Pulmonal- und Costalpleura zu einer schwieligen Bindegewebsmasse (Pleuraschwarten) von 0,5-1 bis 2 cm Durchmesser sich umgestalten, so dass eine Trennung der Pleurablätter unmöglich wird, und auch die

Costalpleura sich nur schwierig von ihrer Unterlage ablösen lässt. Geht die Resorption eines Exsudates nur langsam vor sich, oder treten immer wieder von neuem flüssige Exsudationen auf, welche eine Verklebung der einander gegenüberliegenden Pleurablätter verhindern, so kann sich die Lungenpleura in mehr oder minder grosser Ausdehnung in ein schwieliges, schwartiges Bindegewebe umwandeln (Fig 337, pag. 687), das sich häufig auch noch auf die interlobulären Septen fortsetzt. Geht dieses Bindegewebe im Laufe der Zeit eine Schrumpfung ein, so wird die Lunge dauernd verkleinert und zugleich mehr oder weniger difformirt, die Ränder abgerundet. Der frei werdende Raum in der Thoraxhöhle bleibt zunächst mit Flüssigkeit gefüllt, doch pflegt gleichzeitig auch eine Verkleinerung des Thoraxraumes durch Heranziehung des Herzbeutels und durch Hochstand des Zwerchfells, zum Theil auch durch ein Zusammensinken des Brustkorbes und durch Krümmung der Wirbelsäule sich einzustellen. Die Verkleinerung wird natürlich um so stärker, je mehr das Exsudat schliesslich noch schwindet. Die pleuritischen Schwarten können nach einiger Zeit verkalken.

Bei eiterigen und eiterig-jauchigen Exsudaten kommt es häufig zu Macerationen und Corrosionen von Theilen der Pleura. Bei Durchbrechung der Pleura pulmonalis dringt der Eiter in das Lungengewebe, durchsetzt dasselbe, gelangt schliesslich in die Bronchien und kann sich auf diese Weise, namentlich bei Hustenstössen, entleeren. Man findet alsdann bei der Section mehr oder minder grosse Defecte in der Pulmonalpleura und unter denselben das eiterig infiltrirte Lungengewebe. Bei Lungenvereiterung kann sich auch eine mit der Sonde verfolgbare Communication zwischen der Pleurahöhle und einem Bronchus bilden, ein Vorgang, der dann meist auch zu Austritt von Luft in die Pleurahöhle, zu Pyopneumothorax führt,

während im ersteren Fall ein Luftaustritt gewöhnlich ausbleibt.

Greift der Process der Vereiterung auf die Pleura costalis über, eine Erscheinung, die etwas seltener als die Perforation der Pulmonalpleura eintritt, so drängt sich der Eiter zwischen den Rippen allmählich bis in das subcutane Gewebe vor und bildet hier Abscesse (Empyema necessitatis), so namentlich in der Nähe des Sternums, im

Gebiete der Rippenkorpel.

In seltenen Fällen greifen Pleura-Eiterungen auch auf das Mediastinum, das Pericard oder auf das Peritoneum und das retroperitoneale Gewebe über. Vom Mediastinum aus kann die Pleura der anderen Seite ergriffen werden.

Empyeme können nach natürlich oder künstlich eingetretenem Abfluss des Eiters heilen, wobei die Pleura sich mit jungem Keimgewebe bedeckt, das noch Monate lang Eiter absondert. Im Laufe der Zeit entwickeln sich aus diesem Keimgewebe dicke Bindegewebsschwarten, während sich der Eiter haltende Raum theils durch Anfüllung mit Bindegewebe, theils durch Schrumpfung des Thorax und durch Heranziehung des Zwerchfells, der Lunge und des Mediastinums mit dem Herzbeutel immer mehr verkleinert. Je jünger das Individuum, desto leichter wird dabei auch der Thorax zusammensinken und die Wirbelsäule sich nach der kranken Seite krümmen.

Literatur über Ergüsse in die Pleurahöhle und über Pleuritis.

Arnold, Entwickelung des Bindegewebes in pleuritischen Schwarten, Virch. Arch. 39. Bd. Debove, Rech. s. l. épanchements chyliformes des cavités séreuses, L'union méd. 1881. Engster, Beitr. zur Aetiologie der primären Pleuritis, Dtsch. Arch. f. klin. Med. 45. Bd. 1889. Fränkel, A., Ueber die bakterioskopische Untersuchung eiteriger pleuritischer Ergüsse, Charité-Annalen XIII 1888, ref. Centralbl. f. Bakt. IV.

Fräntzel, Krankheiten der Pleura, v. Ziemssen's Handb. IV.

Gilbert et Lion, De la recherche des microorganismes dans les épanchements pleuraux, Ann. de l'Inst. Pasteur II 1888.

Heubner, Infectiöse Pleuritis im Kindesalter, Jahrb. f. Kinderheilk. N. F. XXI 1884. Kelsch et Vaillard, Rech. sur les lésions anatomo-pathol. et la nature de la pleurésie, Arch. de phys. 1886.

Kirchner, Chylothorax, v. Langenbeck's Arch. XXXII.

Kracht, Untersuchungen über die Ursachen der Brustfellentzundung, I-D. Greifswald 1888. Neumann, Entwickelung des Bindegewebes in pleuritischen Schwarten, Arch. d. Heilk. X. Penzoldt, Ueber das Verhalten von Blutergüssen in serösen Höhlen, D. Arch. f. klin. Med. XVIII, und Empyem nach fibrinöser Pneumonie, Münchn. med. Wochenschr. 1888.

Rosenbach, Mikroorganismen bei Wundinfectionskrankheiten, Wiesbaden 1880.

Seifert, Zur Lehre v. Pneumothorax, D. Arch. f. klin. Med. XXXIII 1883. Senator, Pneumothorax, Zeitschr. f. klin. Med. II 1881.

Simmonds, Empyem im Kindesalter, D. Arch. f. klin. Med. XXXIV 1884.

Weichselbaum, Aetiologie der Rippenfellentzündung, Wiener med Jahrb. 1886. Weil, Zur Lehre v. Pneumothorax, D. Arch. f. klin. Med. XXV, 1879, XXIX 1881 u. XXXI 1882.

§ 285. Tuberculose der Pleura ist entweder Theilerscheinung einer hämatogenen Miliartuberculose, oder aber eine von der Lunge oder den Bronchialdrüsen oder dem knöchernen Theil des Thorax oder vom Bauchfell, selten von einem anderen benachbarten Organe aus fortgeleitete Affection. Gelegentlich können auch Tuberkelbacillen in die Pleura gelangen, ohne vorher anderswo Veränderungen hervorgerufen zu haben und ohne gleichzeitig andere Gewebe zu inficiren, so dass also auch primäre Pleuratuberculose vorkommt. Bei Verbreitung der Bacillen im Innern des Pleuragewebes entwickeln sich Tuberkel theils mit, theils ohne Hof von hyperämischen Blutgefässen.

Gerathen Bacillen in den Pleurasack selbst, so pflegt eine mehr oder minder heftige Entzündung einzutreten, so dass sich häufig serösfibrinöse, blutige Exsudationen und weiterhin Gewebswucherungen einstellen, welche Tuberkel enthalten. Treten aus tuberculösen Lungenherden, oder aus tuberculösen Congestionsabscessen der Wirbelsäule auch Zerfallsmassen des Gewebes oder auch noch Luft in die Pleurahöhle ein, so kommt es meist zu eiterigen Ergüssen, zur Bildung eines Empyemes und bei Luftaustritt aus der Lunge zu einem Pyopneumo-

thorax.

Die an tuberculöse Lungenerkrankungen sich anschliessende Pleuritis führt meist zu bindegewebiger Verwachsung der Pleuren, die

tuberkelfrei sind, allein es kommen auch Entzündungen und Gewebswucherungen mit Bildung von stark vascularisirten Verwachsungsmembranen und Strängen vor, welche reichliche Mengen von Tuberkel und Tuberkelconglomeraten enthalten und meistens mit blutig-serösen und blutig-fibrinösen, mitunter fast rein hämorrhagischen Ausschwitzungen verbunden sind. Bei langer Dauer des Processes können die Tuberkelconglomerate käsige Massen bilden, welche zwischen Bindegewebsschwarten eingeschlossen werden.

Pleurainfectionen nach Tuberculose der Wirbelsäule und der Bronchialdrüsen äussern sich bald nur durch mehr oder minder reichliche Tuberkeleruptionen in der Nachbarschaft des primären Herdes mit geringen Exsudationen, bald durch starke, serös-fibrinöse und blutige

Ausschwitzungen mit nachfolgenden Bindegewebswucherungen.

primären Geschwülsten der Pleura kommen Carcinome (vergl. § 221), Fibrome, Sarkome, Angiome, Lipome, Osteome vor, doch sind sie alle selten.

Secundare Geschwülste kommen namentlich nach Carcinomen der Mamma, der Schilddrüse, des Oesophagus und des Magens vor, wobei dem Verlauf der Lymphgefässe folgend Knötchen verschiedener Grösse auftreten. Bei Eruption zahlreicher Krebsknötchen stellt sich nicht selten eine serös-fibrinöse, hämorrhagische Exsudation ein.

Von thierischen Parasiten kommt der Echinococcus in der Pleura vor und kann sich in derselben primär entwickeln oder aus der Lunge bei weiterem Wachsthum in die Pleurahöhle einbrechen.

VII. Pathologische Anatomie der Schilddrüse.

§ 286. Die Schilddrüse des Erwachsenen besteht aus zwei Seitenlappen und einer brückenartigen Verbindung zwischen beiden, welche als Isthmus bezeichnet wird. Die Höhe der Seitenlappen beträgt in der Norm 5-7 cm, die Breite 3-4 cm, die Höhe des Isthmus schwankt zwischen 4 und 20 mm. Sehr häufig kommt auch ein mittlerer Lappen vor, welcher als Pyramide bezeichnet wird und vom Isthmus aus nach oben steigt. Ihr Parenchym baut sich aus einem gefässreichen bindegewebigen Stroma auf, welches zahlreiche, meist rundlich gestaltete, geschlossene Höhlen einschliesst, welche entweder mit kleinen Epithelzellen vollkommen gefüllt sind oder aber ein centrales Lumen besitzen, wobei alsdann die Epithelzellen einen einfachen Wandbesatz von cubischen oder cylindrischen Epithelien bilden. Im späteren Leben pflegt sich in einem Theil der Drüsenblasen Kolloidsubstanz zu bilden.

Mangel der Schilddrüse ist selten: Häufiger wird eine abnorme Kleinheit oder Mangel eines Lappens oder des Isthmus, abnorme angeborene Grösse, abnorme Lappung, sowie die Bildung von abgeschnürten Nebendrüsen beobachtet, welche räumlich entfernt von der Hauptdrüse, z. B. am Zungenbein, an den tieferen Partieen der Trachea, in der oberen Schlüsselbeingrube, im Kehlkopf, an der Aorta, hinter dem Pharynx liegen können. In sehr seltenen Fällen hat der Isthmus

seine Lage zwischen Oesophagus und Trachea.

Im hohen Alter verfällt das Schilddrüsengewebe einer mehr oder minder ausgesprochenen Atrophie, wobei die Drüsenblasen zu Häufchen kleiner Zellen schrumpfen und stellenweise ganz verschwinden, während das Grundgewebe homogen, sklerotisch wird und zum Theil auch an Masse zunimmt.

Die wichtigsten krankhaften Veränderungen der Schilddrüse bestehen in jenen Zuständen der Vergrösserung der ganzen Drüse oder einzelner Theile derselben, welche unter dem Namen Struma oder Kropf

zusammengefasst werden.

Die Vergrösserung ist entweder schon bei der Geburt vorhanden, oder tritt erst während des extrauterinen Lebens, in der Kindheit, oder während der Pubertätszeit oder noch später auf und ist entweder durch eine gleichmässige Massenzunahme eines Lappens oder der ganzen Drüse, oder aber durch das Auftreten mehr oder minder zahlreicher Knoten bedingt

bedingt.

Nach dem klinischen Verhalten und der anatomischen Beschaffenheit der vergrösserten Drüse kann man drei Gruppen von Strumen unterscheiden, von denen zwei durch eine Gewebsneubildung, eine dagegen nur durch eine Congestion oder durch eine Stauungshyperämie bedingt sind. Der letztgenannte Zustand ist vorübergehend und kann danach als transitorische hyperämische Struma von den anderen abgetrennt werden.

Die auf Gewebsneubildung beruhenden Vergrösserungen sind theils durch Geschwulstbildungen bedingt, welche den Carcinomen und Sarkomen angehören, theils durch Wucherungen, welche in ihrem Bau sich an die Structur der normalen Drüse anschliessen. Die ersteren werden gewöhnlich als maligne, die letzteren als benigne Strumen

bezeichnet.

Die Entstehung der benignen Strumen ist auf eine hyperplastische Wucherung zurückzuführen, welche von dem Drüsenparenchym ausgeht, wobei aber durch ungleiche Massenzunahme der einzelnen Theile oder durch secundäre Veränderungen im gewucherten Gewebe verschiedene Formen von Kröpfen entstehen können. Je nach der Ausbreitung der Wucherung kann man eine diffuse und eine knotige Hypertrophie der Schilddrüse unterscheiden. Die erstere führt zu einer gleichmässigen oder lappigen, die letztere zu einer knolligen höckerigen Vergrösserung der Schilddrüse, welche unter Umständen die Grösse des Kopfes eines Neugeborenen und mehr erreichen kann. Die Vergrösserung ist bald einseitig, bald doppelseitig und kann sich auch auf das Verbindungsstück beschränken.

Sowohl die diffuse als die knotige Form der Schilddrüsenhypertrophie ist durch eine Zunahme des Drüsengewebes bedingt, wobei die wuchernden Drüsenzellen bald fast nur kleine kugelige und ovale Zell-



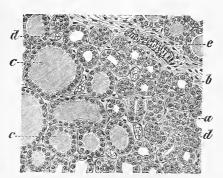

haufen (Fig. 350 a) und solide Zellstränge, bald hauptsächlich Bläschen oder auch wohl Schläuche mit epithelialem Wandbesatz (b), zum Theil auch mit kolloidem Inhalt (c), bald beiderlei Formationen in ziemlich gleichen Mengenverhältnissen

Fig. 350. Struma partim hyperplastica partim kolloides. a Mit Zellen gefüllte Follikel. b Follikel mit Lumen. c Kolloidklumpen. d Capillaren. e Bindegewebe mit Arterie. Mit Hämatoxylinalaun gefärbtes Präparat. Vergr 80.

bilden. Nach Virchow pflegt man einen so gebauten Kropf als Struma hyperplastica follicularis s. parenchymatosa zu bezeichnen.

Besteht das Gewebe fast nur aus kleinen soliden Zellhaufen und Zellsträngen und aus kolloidfreien Bläschen, die durch spärliches, mehr oder minder gefässreiches Bindegewebe von einander getrennt sind, so sieht die Schnittfläche, je nach dem Blutgehalt, weisslich oder fahlgelb oder rothbraun und dunkelbraun aus. Entwickeln sich im Innern der Drüsenbläschen grössere Mengen von Kolloid, so nimmt die Masse des erkrankten Gewebes noch mehr zu und erhält zugleich eine durchscheinende honigähnliche Beschaffenheit. Ergreift die übermässige Kolloidbildung den grössten Theil der Drüsenfollikel, so scheint sich das Gewebe nur aus einem zarten Gerüstwerk, dessen Maschen eben die durchscheinende Kolloidsubstanz enthalten, zusammenzusetzen, und man bezeichnet die Bildung als Struma kolloides s. gelatinosa. Die Kolloidbildung kommt sowohl in umschriebenen Knoten als in diffus vergrösserten Schilddrüsenlappen vor und führt zur Bildung sehr umfangreicher Kröpfe. Am hochgradigsten pflegt die Kolloidbildung im Centrum der Knoten zu sein.

Wo die intrafolliculäre Kolloidentartung ihren höchsten Grad erreicht hat, kann das Gewebe ganz aus grossen, mit einem Saum platter Zellen ausgekleideten Blasen bestehen, die nur durch schmale Bindegewebssepten von einander getrennt sind, doch kommen daneben stets noch Stellen vor, wo zwischen den kolloidhaltigen grossen Blasen noch kleine kolloidfreie Bläschen und solide Zellhaufen liegen, von denen aus eine Bildung neuer Drüsenblasen ausgehen kann. Nach Wölfler kann das wuchernde Drüsengewebe in die grossen Blasen hineinwachsen und

dieselben mit seinen Producten erfüllen.

Ueberschreitet die Vergrösserung der Drüsenblasen durch Vermehrung ihres Inhaltes ein gewisses Maass, so kann sich eine Atrophie und ein Schwund der gedehnten Septen einstellen, so dass sich grössere cystenartige Höhlen bilden, welche nach ihrer Genese als Follicular-cysten und als Dilatationscysten bezeichnet werden können. Der Inhalt derselben besteht theils aus Kolloid, theils auch aus eiweisshaltiger Flüssigkeit mit verfetteten und abgestossenen Zellen. Die Wand ist mit plattem oder cubischem, selten mit cylindrischem Epithel besetzt.

Nach Wölfler können in der Umgebung von Cysten gelegene Drüsenhaufen die Cystenwand einstülpen und mit Hülfe von einwachsendem Bindegewebe neue Blasen im Innern der Cysten bilden. Es können sich ferner an der Innenfläche der Cysten papillöse Wucherungen, über denen

das Epithel cylindrisch wird, erheben (prolifere Cystadenome).

Schon beim Eintritt der Hypertrophie kann auch der Blutgefässbindegewebsapparat sich in hervorragender Weise an der Gewebswucherung betheiligen und dadurch das Aussehen des Gewebes wesentlich beeinflussen. Zunächst bildet sich das Gefässsystem, und zwar sowohl das arterielle und venöse als auch das capillare, in pathologisch gesteigertem Maasse aus und führt so zu Formen, welche man als Struma vasculosa bezeichnet. Sind namentlich die Capillaren erweitert, so werden die Drüsenbeeren durch weite Bluträume auseinandergedrängt, und es kann unter Umständen das Gewebe mehr und mehr das Aussehen einer Teleangiektasie oder eines cavernösen Angiomes, zwischen deren Gefässwänden Drüsenbeeren liegen, annehmen.

Ueberaus häufig stellen sich in hypertrophischen Schilddrüsen Blutungen ein, welche das Parenchym durchtränken und unter Umständen eine erhebliche Anschwellung des Kropfes bedingen. Sind die Blutungen sehr bedeutend, so kann das infarcirte Gewebe nekrotisch werden, worauf sich braune oder gelbe, breiige, schmierige Erweichungsmassen bilden, welche sich nach Auflösung der nekrotischen Bestandtheile und nach fibröser Verhärtung des benachbarten Gewebes in Cysten mit gefärbtem flüssigem Inhalt umwandeln.

Führen Blutungen nicht zur Erweichung, so kann sich an Stelle derselben späterhin hyalines oder auch streifiges Bindegewebe entwickeln (Wölfler), das bald von spärlichen, bald von reichlichen Blutgefässen durchzogen wird und in letzterem Falle dann häufig wieder von Zellhaufen, Drüsenschläuchen und Bläschen durchsetzt wird.

Das Bindegewebe der reinen follicularen Strumen tritt gegenüber dem Drüsenparenchym zurück und bildet nur da grössere Balken, wo die Grenzen einzelner Abschnitte des Drüsengewebes liegen, oder wo ein

Knoten sich gegen das übrige Drüsengewebe abgrenzt.

Nach Blutungen und nach Gewebserweichungen tritt die Bindegewebswucherung nicht selten mehr in den Vordergrund, und es können sich danach mehr oder minder ausgedehnte Herde eines derben, fibrösen, weissen Gewebes bilden, durch welches der Kropf mehr und mehr eine faserige Beschaffenheit erhält und danach als Struma fibrosa bezeichnet wird. Bei Bildung von Erweichungscysten pflegt eine fibröse Induration in der Membran der Cysten einzutreten. In Drüsenknoten ist überaus häufig das Centrum in eine fibröse Masse verwandelt, und es strahlen alsdann vom Kern aus fibröse Radien nach der Peripherie. Unter Umständen kann sich die Bindegewebswucherung auch mehr diffus ausbreiten und das Drüsengewebe mehr und mehr zur Verfettung und zum Schwund bringen.

Nicht selten geht das interfolliculäre Gewebe eine hyaline Entartung ein (Fig. 351), welche nach Gutknecht durch Ablagerung einer hyalinen Substanz zwischen den Fibrillen, der aber weiterhin auch eine Quellung der Fibrillen selbst nachfolgt, bedingt ist. Die Drüsenzellen können sich noch eine Zeit lang erhalten (b), gehen aber oft zu einem grossen Theil zu Grunde, worauf klare Flüssigkeit (c)

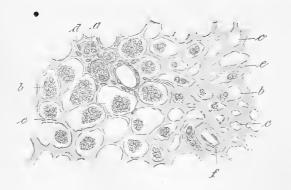

Fig. 351. Struma hyperplastica mit hyaliner Entartung des Bindegewebes und Schwund der Epithelien. a Mit Epithel gefüllte Follikel. b Mit Epithel und Flüssigkeit gefüllte Follikel. c Follikel, welche nur Flüssigkeit enthalten. d Normales Stroma mit Blutgefäss. e Hyalin entartetes Stroma. f Blutgefäss mit hyaliner Wand. In MÜLLER'scher Flüssigkeit gehärtetes, mit Karmin gefärbtes, in Kanadabalsam eingeschlossenes Präparat. Vergr. 80.

ihre Stelle einnimmt. Gleichzeitig gehen auch die Wände der Capillaren, sowie der grossen Gefässe (f) eine hyaline Entartung ein, so dass schliesslich das Gewebe vollständig zellenlos, homogen (e) oder leicht

trübe wird, worauf dann zuweilen in der hyalinen Substanz Vacuolen auftreten.

Gehen alle Epithelzellen verloren (c), so bleibt schliesslich nur ein aus hyaliner Substanz bestehendes schwammiges Gewebe übrig (e), welches rundliche, mit klarer Flüssigkeit gefüllte Hohlräume verschiedener Grösse einschliesst. Erleidet die Schilddrüse Traumen, so kann sich

in diese Hohlräume leicht Blut ergiessen.

Nach GUTKNECHT tritt die hyaline Entartung stets im Centrum der Knoten zuerst auf und schreitet von da nach der Peripherie. Wo die Degeneration einen gewissen Grad erreicht hat, wird das Gewebe stark durchscheinend, schleimgewebeähnlich (Struma myxomatodes). An der Uebergangsstelle in die drüsenhaltige Rindenzone sieht man in der gallertigen Grundsubstanz weissliche oder gelbliche oder bräunliche Körner, welche den Drüsenbeeren entsprechen.

Häufig gewinnt das fibröse Gewebe der derben Strumen da und dort auch eine sklerotische Beschaffenheit, wird also sehr dicht und derb, homogen und schliesst nur wenige hohle oder solide

Follikel ein.

Hyalin verdickte Capillaren, sowie hyalines und sklerotisches Stroma sind nicht selten der Sitz von Kalkablagerungen, und es kann danach ein fibröser und myxomatöser Kropf zu einem Theil verkalken und dadurch hart werden, so dass man ihn wohl auch als Struma ossea bezeichnet. Unter Umständen kann auch der Inhalt von Drüsenblasen sowie auch grösserer Cysten verkalken.

In sehr seltenen Fällen kommt auch eine Verknöcherung des

Bindegewebes vor (Förster, Lücke).

Amyloidentartung kommt sowohl in unveränderten als auch in strumös entarteten Schilddrüsen vor und betrifft meist die Gefässe. In Strumen kommt auch eine locale Amyloidbildung vor (Beckmann),

wobei wachsartige Knoten (Wachskröpfe) entstehen.

Verfällt in einem entarteten Bezirk das hyalin und kernlos gewordene Stroma der Auflösung, so können sich Erweichungscysten bilden, deren Inhalt aus Kolloid, Drüsenzellenresten, Kernen, Blut, Blutpigment, Cholestearin und Fett besteht. Solche Entartungs- und Erweichungsprocesse kommen indessen nur in den centralen Theilen von Knoten vor, und es besteht danach die Wand dieser Cysten aus der bindegewebigen Kapsel des Knotens, sowie aus dem noch nicht erweichten Drüsenparenchym. Durch peripheres Fortschreiten der hyalinen Degeneration des Stromas und der Kolloidentartung der Drüsen mit nachfolgender Erweichung kann die Cyste sich mehr und mehr vergrössern. Häufig auftretende Hämorrhagieen führen dabei theils zu einer Vermehrung und Veränderung des Inhaltes, theils zu einer Beschleunigung des Gewebszerfalls. Durch Bindegewebswucherung kann die Wand der Cysten sich verdicken; doch entartet das Bindegewebe häufig wieder und erweicht und zerfällt. Die Cystenwand kann zum Theil verkalken. In seltenen Fällen bilden sich auch Erweichungscysten im Innern von sklerotischem Bindegewebe.

Die zahlreichen und mannigfaltigen Veränderungen, welche sich in gewuchertem Schilddrüsengewebe einstellen können, bringen es mit sich, dass das Aussehen von Strumen auf dem Durchschnitt ein sehr buntes und wechselndes ist. Rothbraune und fahlgelbe drüsenreiche Stellen können mit schwarzrothen Hämorrhagieen und braunrothen oder auch durch Fett mehr weiss gefleckten Erweichungsherden und mit Kolloid-

massen und hyalinem, durchscheinendem, mit Flüssigkeit durchtränktem, drüsenarmem Bindegewebe, sowie mit glänzend weissen Kalkablagerungen in bunter Mannigfaltigkeit wechseln, und bei der Bildung multipler Knoten können nicht nur die Knoten verschieden aussehen, sondern es können auch die Theile der einzelnen Knoten ein verschiedenes Verhalten zeigen. Gleichzeitig kann auch das Gewebe, das an der Hypertrophie nicht Theil genommen hat, ähnliche regressive Veränderungen bieten, wie sie den gewucherten Theilen zukommen.

Erreichen die Strumen eine bedeutende Grösse, so können sie die Trachea comprimiren und verengen. Es geschieht dies namentlich dann, wenn beide Lappen sich stark vergrössern und die Trachea umfassen, oder wenn ein vergrösserter Lappen die Trachea nach der entgegengesetzten Seite ausbuchtet, oder wenn ein Knoten hinter das Manubrium sterni hinunterwächst. Durch den anhaltenden Druck können die Trachealknorpel zur Atrophie gebracht werden, doch geschieht dies erst nach

sehr langer Dauer der Compression.

Besitzt ein Individuum accessorische Schilddrüsen, so können auch diese der Sitz von Strumen werden. Wird das Schilddrüsengewebe grösstentheils entfernt, so geht das restirende Gewebe eine regenerative Wucherung ein und kann ganz bedeutend an Masse zunehmen.

Literatur zur pathologischen Anatomie des Kropfes.

Berger, Arch. de méd. 1874.

Buob, Du goître congén. Strassbourg 1867.

Cohnheim, Virch. Arch. 68. Bd.

Demme, Gerhardt's Handb. d. Kinderkrankh. III.

Friedreich, Virchow's Handb. d. spec. Pathol. V 1858.

Genzmer, Virch. Arch. 74. Bd. Gorf, Fortschr. d. Med. I.

Guillot, Arch. gén. 1860.

Gutknecht, Virch. Arch. 99. Bd. 1885.

Hecker, Monatsschr. f. Geburtsk. XXXI 1868.

Hildebrand, Eulenburg's Realencyklop. Art. Struma.

Kaufmann, Struma retropharyngo-oesophagea, Dtsch. Zeitschr. f. Chir. XVIII 1884.

König, Arch. f. Heilk. 1865.

Langendorf, Aeltere und neuere Ansichten über die Schilddrüse, Biolog. Centralbl. IX 1889. Lebert, Die Krankheiten der Schilddrüse, Breslau 1862.

Lücke, Handb. d. allq. und spec. Chir. v. Billroth und Pitha III 1875, und D. Zeitschr. f.

Luton, Nouv. Dictionn. de méd. XVI art. goître 1872.

Madelung, Accessorische Schilddrüsen, v. Langenbeck's Arch. XXIV.

Müller, Üeber die Kropfstenose der Trachea, Kl. Mittheil. v. P. Bruns I 1884. Müller, W., Jenaische Zeitschr. f. Med. VI 1871.

Niepce, Traité du goître, Paris 1851.

Ribbert, Ueber Regeneration des Schilddrüsengewebes, Virch. Arch. 117. Bd.

Rokitansky, Zur Anatomie des Kropfes, Wien 1849. Rose, Der Kropftod und die Radicalkur der Kröpfe, Arch. f. klin. Chir. XXII.

Seitz, Kropftod durch Stimmbandlähmung, v. Langenbeck's Arch. XXIX.

Spiegelberg, Würzburger med. Zeitschr. 1864. Stromeyer, Arch. f. phys. Heilk. IX 1850.

Virchow, Die krankh. Geschwülste III.

Wölfler, Ueber die Entwickelung und den Bau der Schilddrüse, Wien 1880, und Entwickelung und Bau des Kropfes, v. Langenbeck's Arch. XXIX 1883.

§ 287. Die Actiologie des gutartigen Kropfes ist zur Zeit noch nicht aufgeklärt, doch vermögen wir wenigstens bis zu einem gewissen Grade die Bedingungen anzugeben, unter denen er sich zu entwickeln pflegt.

Es ist bereits in § 286 darauf hingewiesen worden, dass durch

eine Verstärkung des Blutzuflusses oder eine Hemmung des Blutabflusses eine erhebliche Schwellung der Schilddrüse herbeigeführt werden kann. Und diese Schwellungen sind, wie die Erfahrung lehrt, nicht immer vorübergehend, sondern können zu einer dauernden Vergrösserung der Schilddrüse führen, und zwar einer solchen, welche nicht nur auf einer Gefässerweiterung, sondern auf einer Gewebsneubildung beruht.

In diesem Sinne können z. B. häufiges Schreien, das Blasen von Instrumenten, das Tragen schwerer Lasten, Bergsteigen, Schwangerschaft, infectiöse Erkrankungen, Herzfehler u. s. w. wirken. In besonders auffälliger Weise macht sich eine durch congestive Hyperämie herbeigeführte chronische Vergrösserung der Schilddrüse bei jenen Strumen geltend, welche als ein Symptom jener eigenthümlichen Gefässneurose auftreten, welche als Basedow'sche Krankheit bezeichnet wird und welche durch eine Beschleunigung der Herzaction, durch eine Verstärkung der Pulsation der Hals- und Kopfgefässe und durch ein Hervortreten der Augen aus den Augenhöhlen ausgezeichnet ist. Entwickelt sich unter solchen Verhältnissen ein Kropf, so erscheint die Annahme gerechtfertigt, dass der Blutreichthum der Drüse es ist, welcher die Veranlassung zu Gewebswucherung wurde, und es steht hiermit in Einklang, dass in wucherndem Drüsengewebe stets auch eine reichliche Vascularisation gefunden wird.

Allein die aufgeführten Bedingungen sind durchaus nicht immer bei dem Auftreten des Kropfes gegeben, und sie erklären vor allem nicht, dass der Kropf nicht überall in annähernd gleicher Häufigkeit auftritt, sondern vielmehr in manchen Gegenden sehr selten ist, während in anderen ein grosser Procentsatz der Bevölkerung an Strumen leidet. Sie erklären ferner nicht, dass in kropffreien Familien Kropf auftritt, wenn sie in einer Kropfgegend ihren Wohnsitz nehmen, und dass bei Individuen, welche an Kropf leiden, der Kropf schwindet, wenn sie in eine kropffreie Gegend ziehen. Sie erklären ebenfalls nicht, dass Kropf

schon bei der Geburt vorhanden sein kann.

Die eben erwähnten Erfahrungsthatsachen erfordern zu ihrer Erklärung die Annahme, dass die Bedingungen der Kropfgenese an gewissen Oertlichkeiten haften. Eine Stütze erhält diese Annahme auch noch dadurch, dass in Gegenden, in welchen Kropf endemisch ist, zu Zeiten Kropfepidemieen vorkommen können, dass z. B. in Garnisonen und Pensionaten zu gleicher Zeit oder rasch nacheinander eine grosse Zahl der dort wohnenden Individuen an rasch sich entwickelnden Strumen erkranken.

Man hat für dieses epidemische und endemische Auftreten des Kropfes vielfach nach Erklärungen gesucht, man hat die Luft, den Boden, das Trinkwasser, die socialen Verhältnisse, kurz alles dasjenige beschuldigt, worin man mit irgend welcher Berechtigung die Ursache erblicken zu dürfen glaubte. Eine allgemeine Anerkennung hat sich indessen keine der aufgestellten Theorieen zu verschaffen gewusst. Am wahrscheinlichsten ist es, dass die Ursache des Kropfes ein Miasma ist, und zwar ein solches, welches von der Höhenlage sowie von den Temperaturverhältnissen und von den Erdformationen der betreffenden Gegend unabhängig ist.

Welcher Natur das Miasma ist und wie es in den Körper gelangt,

Welcher Natur das Miasma ist und wie es in den Körper gelangt, ist zur Zeit nicht zu sagen. Klebs und Bircher vermuthen die Ursache in Mikroorganismen, doch ist es ihnen nicht gelungen, einen

sichern experimentellen Beleg für ihre Ansicht zu bringen. Sehr wahrscheinlich gelangt der Krankheitserreger mit dem Trinkwasser in den

menschlichen Organismus.

Wie der supponirte Infectionsstoff wirkt, wissen wir ebenfalls nicht. Da Kinder mit Kropf geboren werden können, so müssen wir annehmen, dass er schon intrauterin vom mütterlichen Organismus aus auf die Frucht zur Einwirkung gelangen kann. Stellen sich in Gegenden, die mit Kropf behaftet sind, Kropfepidemieen ein, so ist dies dahin zu deuten, dass zu Zeiten die Infectionsbedingungen besonders günstige sind, und zwar entweder durch reichliche Production des Infectionsstoffes oder aber durch eine zeitlich gesteigerte Prädisposition der Ein-

In Gegenden, in denen Kropf endemisch ist, kommen auch Taubstummheit und Idiotie, sowie jene Störung der Körperausbildung, welche man als Cretinismus bezeichnet, und welche wesentlich durch bestimmte Störungen des Knochenwachsthums (s. diese), zum Theil auch durch pathologische Entwickelung der Weichtheile gekennzeichnet ist, in endemischer Verbreitung vor. Man hat danach diese Entwickelungsstörungen seit langem zu dem Auftreten des Kropfes in Beziehung gebracht und die Annahme gemacht, dass die cretinistische Missbildung des Organismus demselben Miasma die Entstehung verdanke, wie der Kropf, dass erstere als die schwerere Form derselben infectiösen Erkrankung wie der Kropf anzusehen sei. Gestützt wird sie wesentlich dadurch, dass cretinistische Idioten meistens zugleich auch Kropf haben und oft aus Familien stammen, welche an Kropf leiden, und dass sie, soweit es sich nicht um sporadische, durch krankhafte Processe und Entwickelungsstörungen im Gehirn bedingte Idiotie handelt, wesentlich in denselben Gebieten in grösserer Zahl vorkommen, in denen auch Kropf endemisch ist.

Literatur zur Aetiologie des Kropfes.

Baillarger, Enquête sur le goître et le crétinisme, Paris 1873.

Bircher, Der endemische Kropf, Basel 1883. Freund, Die Beziehungen der Schilddrüse zu den weibl. Geschlechtsorganen, I.-D. Strassburg

Hirsch, Handb. d. hist.-geogr. Pathol. 2. Aufl. 1883.

Klebs, Studien über die Verbreitung des Kropfes in Oesterreich, Prag 1878.

Kratter, Der alpine Cretinismus, Oesterr. Ges. f. Gesundheitspflege in Wien 1884.

Lücke, Chir. v. Pitha und Billroth III.

Röll, Spec. Path. u. Ther. der Hausthiere, 1876.

Rösch, Unters. über den Cretinismus in Württemberg, 1844.

Sachs, Die Taubstummen im Königreich Sachsen, Leipzig 1884.

Saint-Lager, Étude sur les causes du crétinisme et du goître endémique, Paris 1867.

Schmid, Einiges über Kropf und Oretinismus, Württemberg. Correspondenzbl. 1884 u. 1886. Streckeisen, Morphologie d. Schilddrüse, Virch. Arch. 103. Bd.; Das Königreich Württemberg, herausg. v. K. statist. Bureau 1884. Virchow, Gesammelte Abhandl. 1856.

§ 288. Von Geschwülsten kommen in der Schilddrüse sowohl epitheliale als auch Bindesubstanzgeschwülste vor und bilden die Grundlage jener Drüsenvergrösserungen, welche als maligne Strumen bezeichnet werden. Sie sind gegenüber den gutartigen Hypertrophieen dadurch ausgezeichnet, dass sie oft über das Gebiet der Drüse hinausgreifen und das benachbarte Gewebe in Mitleidenschaft ziehen, und dass sie Metastasen machen.

Die epithelialen Geschwülste bestehen meist aus weichen markig

aussehenden Wucherungen und bilden knotige Tumoren von Hühnereibis Kindskopfgrösse, welche in irgend einem Schilddrüsenlappen sitzen und meist noch von normalem oder hyperplastischem Schilddrüsengewebe umgeben sind. Nur selten ist die ganze Schilddrüse in Krebsgewebe umgewandelt. Metastasen und Einbruch der Wucherung in angrenzendes Gewebe, z. B. in die Luftröhre und den Kehlkopf, sind häufig und bedingen es, dass die Drüse gegen die Umgebung weniger verschieblich ist als bei gutartigem Kropf. Sie treten am häufigsten in jenen Gegenden auf, wo die Schilddrüsenhypertrophie endemisch vorkommt, und entwickeln sich meistens in einem bereits bestehenden

Meist zeigt das krebsige Gewebe den Bau eines typischen Carcinomes, doch gibt es auch Geschwulstbildungen, welche den malignen Adenomen zugezählt werden müssen. In seltenen Fällen kommen auch metastasirende Adenome vor, welche in ihrem Bau den normalen Drüsen sehr ähnlich sehen. Meist enthalten sie indessen mit hohem Cylinderepithel ausgekleidete Drüsenschläuche und Blasen, in

deren Innern sich zuweilen Papillen entwickeln (Adenoma papilliferum), Die Krebse besitzen meist den Bau des Carcinoma simplex oder des Carcinoma medullare, deren Epithelnester aus kugelig-ovalen oder polymorphen Zellen bestehen. Sehr selten sind Plattenepithelkrebse (Förster, Eppinger, Lücke, Braun, Kaufmann).

Von Bindesubstanzgeschwülsten kommen in der Schilddrüse am häufigsten Sarkome vor und entwickeln sich ebenfalls meistens dann, wenn bereits Strumen vorhanden sind. Es sind sowohl Rundzellen-sarkome als Spindelzellensarkome beobachtet, ferner auch Sarkome mit polymorphen Zellen, Riesenzellensarkome (Wölfler), Angiosarkome (Wölfler) und alveoläre Sarkome. Sie treten in Form von knotigen Tumoren auf, welche einen mehr oder minder grossen Theil eines Schilddrüsenlappens, selten dagegen die ganze Schilddrüse einnehmen.

Die Schnittfläche ist im Allgemeinen glatt, doch ist die Geschwulst meist durch derbere Faserzüge in Lappen und Läppchen getheilt. Je nach dem Blutgehalt ist die Farbe weiss und grauweiss oder röthlich oder rothbraun oder dunkelroth. Letzteres ist namentlich bei Geschwülsten mit cavernösen Blutgefässen der Fall, die überdies noch hämorrhagische Herde enthalten können. Die Consistenz ist wechselnd je nach dem Zellreichthum und ist bei den Rundzellensarkomen am geringsten. Die von den sarkomatösen Wucherungen umwachsenen Drüsenblasen können sich ziemlich lange erhalten. Nach Wölfler kommt es auch vor, dass in der Masse sarkomatöser Geschwülste Muskelfasern einge-

Metastasenbildung kann sowohl auf dem Lymph- als auf dem Blut-

wege erfolgen.

Fibrome sah Wölfler bei einem 56-jährigen Manne in Form meh-

rerer haselnuss- bis walnussgrosser derber Knoten.

Acute Entzündungen der Schilddrüse oder des Kropfes, acute Thyreoiditis und acute Strumitis kommen am häufigsten nach Verletzungen sowie bei septischen und pyämischen Infectionen, nach Typhus abdominalis, nach Diphtherie (Brieger) und nach Gelenkrheumatismus vor, können indessen auch idiopathisch auftreten und verursachen mehr oder minder bedeutende schmerzhafte Schwellungen. Bei Ausgang in Eiterung bilden sich Eiterherde, zuweilen auch gangränöse Herde und schliesslich Abscesse, welche in die Umgebung durchbrechen können.

Chronische Entzündungen mit Gewebsinduration schliessen sich am häufigsten an Gewebsnekrose und Zerfall im Innern von Strumen an. Andere chronische Entzündungen, welche zu diffuser Gewebsverhärtung führen, sind sehr selten.

Tuberculose der Schilddrüse ist nicht eben häufig, doch kommen sowohl disseminirte hämatogene Miliareruptionen als auch grössere Tuberkelherde vor.

Gummiknoten der Schilddrüse sind sehr selten. Echinokokken der Schilddrüse sind selten.

Literatur über Geschwülste und Echinokokken der Schilddrüse.

Bircher, Volkmann's Samml. klin. Vortr. N. 222.

Braun, v. Langenbeck's Arch. XXVIII.

Cornil, Arch. de phys. 1875.

Dardel, Des kystes hydatiques du corps thyroïde, Thèse de Paris 1888, ref. Centralbl. f. Bakt. V.

Demme, Jahresschr. d. Berner Kinderspitals 1879, und Gerhardt's Handb. d. Kinderkrankheiten III.

Eberth, Virch. Arch. 55. Bd.

Eppinger, Prager Vierteljahrsschr. 1875.

Griffini, Papilloma infettante, Arch. per le Scienze Med. IV 1880.

Kaufmann, D. Zeitschr. f. Chir. XI und XIV. Kocher, D. Zeitschr. f. Chir. IV.

Lücke, Arch. f. klin. Chir. VIII. Müller, W., Jenaische Zeitschr. f. Med. VI 1871.

Neumann, E., v. Langenbeck's Arch. XXIII.

Pinner, D. Zeitschr. f. Chir. XVII 1882. Rose, Arch. f. klin. Chir. XXIII.

v. Winiwarter, Beitr. z. Statistik der Carcinome, Stuttgart 1878.

Wölfler, l. c. § 286.

Literatur über Thyreoiditis und Strumitis.

Beck, Arch. f. phys. Heilk. 1851.

Boegehold, D. med. Wochenschr. 1880.

Chantreuil, Gaz. des hôp. 1866.

Chiari, Tuberculose, Med. Jahrb. v. Stricker 1878.

Demme, l. c.

Frankel, Tuberculose, Virch. Arch. 104. Bd.

Kocher, D. Zeitschr. f. Chir. X.

Martinache, De l'inflamm. aiguë du corps thyr., Paris 1861.

Puichaud, Paris méd. 1881.

Roellinger, De la thyrcoidite. aiguë, Paris 1877.

Standenmeyer, Zeitschr. f. Chir., Med. u. Geburtsh. 1870.

Virchow, l. c. Weigert, Tuberculose, Virch. Arch. 88. Bd.

Wölfler, l. c. § 286.

VIII. Pathologische Anatomie der Thymusdrüse.

§ 289. Die **Thymus** ist ein drüsenähnliches Organ, welches während der Fötalzeit und in den zwei ersten Lebensjahren eine erhebliche Ausbildung erlangt, von da an in ihrem Wachsthum stille steht und vom zehnten Jahre ab sich wieder zurückbildet und durch Bindegewebe und Fettgewebe substituirt wird.

Sie liegt im vorderen oberen Mediastinalraum, hinter dem oberen Theil des Sternums, reicht bis nahe an die Schilddrüse und besteht meistens aus zwei länglichen flachen Lappen, welche mit ihrem medialen Rande einander berühren oder an dieser Stelle untereinander verschmol-

zen und von Bindegewebe umschlossen sind.

Die einzelnen Lappen werden durch Bindegewebszüge in Läppchen abgegrenzt. Die kleinsten Structureinheiten, die von Bindegewebe mehr oder weniger vollkommen abgegrenzten Acini, besitzen einen Bau, welcher sehr an denjenigen der Lymphdrüsen erinnert, indem ein lockeres, spärlich entwickeltes adenoides Bindegewebe indifferente, lymphatischen Elementen gleichende Zellen und grosse, z. Th. mehrkernige Zellen einschliesst. In den peripheren Theilen ist das Zellennetz des Bindegewebsstromas dichter und die Zahl der eingelagerten Zellen erheblich grösser als im Centrum, und man kann danach in den kleinsten Läppchen eine Rinden- und eine Marksubstanz unterscheiden. Einen Ausführungsgang besitzt die ausgebildete Thymus nicht, dagegen Lymphgefässe; doch ist der Verlauf derselben nicht näher bekannt. Das Gewebe ist reich an Blutgefässen.

Nicht selten bilden sich kleine accessorische Drüsen, welche meist oberhalb der Hauptdrüse in der Nähe der Schilddrüse liegen. Mangel der Thymus kommt bei hochgradiger Körpermissbildung,

sehr selten bei sonst normalen Früchten vor.

Das Gewicht der Thymus beträgt bei Neugeborenen durchschnittlich 24, bei Kindern von 2 Jahren 26 gr, ist indessen erheblichen

Schwankungen unterworfen.

Die Thymus entwickelt sich (STIEDA, KÖLLIKER, HIS, WATNEY) aus dem Epithel einer Kiemenspalte, ist also ursprünglich eine epitheliale Bildung, doch schwinden später die Epithelien wieder, und die Ausbildung des lymphadenoiden Gewebes geht vom Bindegewebe aus.

dung des lymphadenoiden Gewebes geht vom Bindegewebe aus.

Ueber die Bedeutung und die Function der Thymus lässt sich zur
Zeit etwas Sicheres nicht sagen. Watney, der umfangreiche Studien über den Bau derselben angestellt hat, schreibt ihr eine Betheiligung an der Bildung der rothen und farblosen Blutkörperchen zu. Erstere

sollen in hämoglobinhaltigen Zellen gebildet werden.

Schon in der Fötalzeit, reichlicher jedoch im extrauterinen Leben enthält die Thymus homogene, in der Peripherie oft concentrisch geschichtete, zum Theil verkalkte Körper, welche als Hassal'sche Körper er chen bezeichnet werden. Sie liegen hauptsächlich in der Mitte der Follikel und sind aus Zellen zusammengesetzt, die zwiebelschalenartig aneinandergelagert sind. Stieda hält dieselben für Ueberreste der ursprünglichen epithelialen Thymusanlage, nach Ammann geht die Entwickelung derselben von den Reticulumzellen oder den Perithelzellen der Gefässe oder den Lymphkörperchen aus, deren Kern und Protoplasma kolloid entartet.

Sowohl verkalkte als unverkalkte concentrische Körper können bei der Rückbildung der Drüse, die wesentlich durch einen Schwund der

Zellen bedingt ist, zerfallen und schwinden.

Unter den pathologischen Veränderungen der Thymus ist zunächst eine abnorme Grösse derselben in den ersten Lebensjahren, sowie eine mangelhafte Rückbildung derselben nach dem zehnten Lebensjahre zu nennen. Unter Umständen kann sie sich bis in die dreissiger und vierziger Jahre erhalten.

Hämorrhagieen kommen namentlich bei Tod durch Asphyxie

sowie bei hämorrhagischer Diathese vor.

Hämatogene eiterige Entzündungen kommen namentlich bei

Pyämie vor und können zu multipler Abscessbildung oder zu totaler Vereiterung führen. Eiterungen am Halse greifen gelegentlich auch auf die Thymus über.

Tuberculose tritt sowohl in Form disseminirter Knötchen als

auch in grossen verkäsenden Granulationsherden auf.

Gummöse syphilitische Entzündungen sind mehrfach

beschrieben.

Primäre Geschwulstbildungen von dem Bau der weichen oder harten Lymphosarkome, sowie reine Sarkome kommen sowohl bei Leukämie, als auch ohne diese vor und treten in Form weicher markiger oder derberer Tumoren auf, die zuweilen eine beträchtliche Grösse erreichen und auf die Respirationswege und die angrenzenden Gefässe und das Herz drücken und die Lunge nach aussen drängen.

Literatur über die Thymus.

Affanasiew, Arch. f. mikr. Anat. XIV 1877. Amman, Beitr. z. Anat. d. Thymus, I.-D. Basel 1882. Bienwald, Beitr. zur Kenntniss der Thymusgeschwülste, I.-D. Greifswald 1889.

Dubois, Entzündung, Gaz. méd. de Paris 1850.

Dupaul, Entzündung der Thymus, Mém. de l'Acad. de méd. XVII.

Eberth, Gumma, Virch. Arch. 40. Bd.

Friedleben, Die Physiol. d. Thymusdrüse, Frankfurt a. M. 1858.

Gegenbaur, Anatomie, Leipzig 1889.

Grawitz, Ueber plötzliche Todesfälle im Säuglingsalter (Erstickung durch Druck der Thymus), Dtsch. med. Wochenschr. 1888.

His, Zeitschr. f. wissensch. Zool. X und XI, und Menschliche Embryonen I, Leipzig 1880.

Kölliker, Gewebelehre, Leipzig 1867, und Entwickelungsgeschichte, Leipzig 1879.

Lancereaux, Traité d'anat. path. II 1881. Steudener, Virch. Arch. 59. Bd. Stieda, Unters. üb. die gland. thymus, gl. thyr. u. gland. carotica, Leipzig 1881.

Virchow, Geschwülste II, und sein Arch. 3. Bd. Watney, Philos. Transact. of the Roy. Soc. III 1882.

Wittich, Ein Fall von Hypertrophie und theilweiser Vereiterung der Thymusdrüse, Virch. Arch. 8. Bd.

ZWÖLFTER ABSCHNITT.

Pathologische Anatomie des Harnapparates.

I. Missbildungen des Harnapparates.

§ 290. Die Missbildungen des Harnapparates bestehen meistens in einer Veränderung der Form, sowie in einer Verlagerung, oft auch in einer Verdoppelung einzelner Abschnitte. Seltener sind Veränderungen des histologischen Baues der Niere, doch haben dieselben eine grosse Bedeutung, da sie zum Ausgangspunkt mächtiger Geschwülste werden können.

Beiderseitiger Mangel oder Verkümmerung der Nieren kommt nur bei stark missbildeten Früchten vor und bedingt Lebensunfähigkeit.

Congenitaler Mangel einer Niere ist eine seltene Missbildung, welche bei sonst wohlgestalteten Individuen vorkommt. Derselbe hindert die normale Entwickelung nicht, indem die vorhandene Niere hypertrophirt und die excretorischen Functionen allein übernimmt. Die linke Niere fehlt häufiger als die rechte. Der zugehörige Ureter fehlt meistens ebenfalls, doch kommen Fälle vor, in denen noch Rudimente des letzteren am unteren Ende vorhanden sind.

Congenitale einseitige Atrophie einer Niere ist etwas häufiger. Bei hochgradiger Atrophie stellt sie ein plattes, dünnes, bindegewebiges Organ von 2—5 cm Länge, 1,5—3 cm Breite dar, welches keine oder nur spärliche Ueberreste von Harnkanälchen und Malpight'schen Körperchen enthält und von normal verlaufenden, aber abnorm kleinen

Gefässen mit Blut versorgt wird.

Die Ursache einseitigen Mangels der Nieren entzieht sich meist unserer Erkenntniss. Wir können nur sagen, dass das Hervorwachsen des Nierenganges aus dem Wolffschen Gange aus irgend einem Grunde verhindert oder wenigstens beschränkt wurde. Auch die Atrophie einer Niere ist zum Theil eine solche Hemmungsbildung, deren Genese sich nicht mehr eruiren lässt. In anderen Fällen handelt es sich um Folgen entzündlicher Veränderungen, welche jenen, die wir im extrauterinen Leben beobachten, gleich sind, also wesentlich durch zellige Infiltration und Hyperplasie des Bindegewebes charakterisirt sind. Die atrophischen Nieren enthalten zuweilen kleine, durch Dilatation von Harnkanälchen entstandene Cysten.

Ist eine Niere verkümmert, so stellt sich in der anderen eine compensatorische Hypertrophie ein, so dass das betreffende Individuum wieder hinlängliches secernirendes Nierenparenchym erhält.

Unter den angeborenen Formveränderungen der Niere ist die Erhaltung der fötalen Lappung (Fig. 358) die häufigste. Meist sind indessen die Grenzen der einzelnen Renculi nur durch seichte Furchen angedeutet. Nur sehr selten greifen die Furchen tiefer, so dass einzelne Nierenabschnitte abgeschnürt werden, und eine scheinbare Vermehrung der Nieren eintritt.

Verwachsungen beider Nieren untereinander kommen am häufigsten in der Form der Huseisenniere vor, bei welcher die beiden Nieren einander genähert und am unteren Ende durch eine Bandmasse oder durch Nierensubstanz verbunden sind. Weit seltener als die unteren sind die oberen Enden oder die Mittelstücke oder sämmtliche medial gelagerten Theile der Nieren untereinander vereinigt. Mit einer innigeren Verschmelzung ist meist auch eine erhebliche Verlagerung beider Nieren, eine Dystopie, verbunden. Am häufigsten sitzen sie in der Gegend des Promontoriums und bilden eine dicke Scheibe, an deren Vordersläche der Hilus mit einfachem oder doppeltem Nierenbecken und 1—4 Ureteren liegt, welche entsprechend der tiesen Lage verkürzt sind. In seltenen Fällen sind die verschmolzenen Nieren seitwärts von der Wirbelsäule gelagert.

Die Gefässe der verschmolzenen und verlagerten Nieren haben stets einen abnormen Ursprung und sind zuweilen auch vermehrt. So beziehen z. B. am Promontorium sitzende Nieren ihre Arterien aus dem untersten Theil oder der Bifurcation der Aorta und aus der Iliaca communis, und die Venen senken sich in die entsprechenden Theile der

Vena cava und der Venae iliacae communes ein.

Die Verschmelzung der Nieren hat ihren Grund darin, dass die nach oben wachsenden Nierengänge oder deren zur Niere sich entwickelnden Enden frühzeitig untereinander in Berührung kommen. Die tiefe Lage dieser Nieren spricht dafür, dass gleichzeitig der Nierengang verhindert wurde, nach oben zu wachsen.

Einseitige Dystopie betrifft am häufigsten die linke Niere, welche

Einseitige Dystopie betrifft am häufigsten die linke Niere, welche dabei der Mittellinie genähert und nach abwärts in die Gegend des Kreuzbeins gerückt ist. Die Nierengefässe besitzen einen abnormen

Ursprung; der Ureter ist verkürzt.

Erworbene Verlagerungen der Nieren kommen am häufigsten rechts vor und werden theils durch eine lockere und schlaffe Beschaffenheit des perirenalen Gewebes, besonders des Bauchfelles herbeigeführt. Die Niere besitzt dabei Gefässe mit normalem Ursprung, und der Ureter ist nicht verkürzt, sondern geschlängelt oder abgeknickt. Endlich ist die Niere leicht verschiebbar und wird daher als Wanderniere bezeichnet.

Ueber angeborene Cysten und Geschwülste vergl. § 313.

Von Missbildungen des Ureters und des Nierenbeckens kommt am häufigsten eine einseitige oder beidseitige Verdoppelung des Nierenbeckens, sowie des Ureters vor. Eine mehrfache Theilung des Nierenbeckens, wobei sich eine grössere Zahl von schlauchartigen Nierenkelchen bildet, ist dagegen sehr selten.

Die Verdoppelung der Üreteren ist entweder auf den oberen Theil beschränkt oder erstreckt sich auch auf den untersten Theil, so dass sie getrennt in die Harnblase einmünden. Nach Weigert und Boström ist letzteres nicht selten, und die getheilten Ureteren verlaufen meist

gekreuzt.

Partielle Verdoppelung eines Ureters beruht auf einer frühzeitigen

Theilung, totale Verdoppelung auf einer doppelten Anlage des Nieren-

ganges.

Sowohl normale als missbildete Ureteren können an abnormer Stelle ausmünden. So kann ein Ureter beim Mann auf dem Colliculus seminalis oder in einem Samenbläschen, beim Weibe in der Urethra, in der Vagina oder im Uterus ausmünden. Es kann also eine secundäre Vereinigung eines Nierenganges mit einem Müller'schen Gange stattfinden.

In seltenen Fällen bilden sich im Ureter Schleimhautduplicaturen, die als Klappen wirken, sowie Knickungen. Es kommt ferner auch eine angeborene Atresie eines Ureters oder eines Nierenbeckens oder einzelner Nierenkelche vor, alles Veränderungen, durch welche der Abfluss des Urins behindert und Hydronephrose (§ 311) herbeigeführt werden kann. Nach Boström, Tangl und Anderen kann sich bei Verschluss des unteren Ostiums der erweiterte Ureter in Form einer Blase in die Harnblase vorstülpen und dadurch die Entleerung des anderen Ureters behindern, oder auch die Urethralöffnung verlegen, letzteres dann, wenn das Ende des blinden Ureters bis an die Blasenmündung hinunterrückt.

Literatur über Missbildungen der Niere, des Nierenbeckens und der Ureteren und über Lageveränderungen der Niere.

Arnold, J., Ueber angeborene einseitige Nierenschrumpfung mit Cystenbildung, Beitr. z. path. Anat. v. Ziegler VIII 1890.

Boström, Beitr. zur pathol. Anatomie der Niere, Freiburg 1884.

Ebstein, Handb. d. spec. Pathol. von v. Ziemssen IX.

Gruber, Nierenverlagerungen, Virch. Arch. 68. Bd. 1876. Heller, Dtsch. Arch. f. klin. Med. 5. Bd.

Hertz, Atrophie der l. Niere, Virch. Arch. 46. Bd. 1869. Hoffmann, Zwei Fälle von Umwandlung der Samenblasen in Harnleiter, Arch. der Heilk. XIII 1872.

Kolisko, Beitr. zur pathol. Anatomie der Ureteren, Wiener klin. Wochenschr. 1889.

Landau, Die Wanderniere der Frauen, Berlin 1882. Meschede, Mangel einer Niere, Virch. Arch. 33. Bd. 1865. Neelsen, Beiträge zur pathol. Anatomie der Ureteren, Beitr. z. path. Anat. von Ziegler III

Perl, Compensatorische Nierenhypertrophie, Virch. Arch. 56. Bd. 1872.

Rosenstein, Ueber complementure Hypertrophie der Niere, Virch. Arch. 53. Bd. 1871.

Schütze, Die Wanderniere, Berlin 1888.

Tangl, Beiträge zur Kenntniss der Bildungsfehler der Urogenitalorgane, Virch. Arch. 118. Bd.

Weigert, Ueber einige Bildungsfehler der Ureteren, Virch. Arch. 70. Bd. 1877, und Zwei Fälle von Missbildung eines Ureters und einer Samenblase, ib. 104. Bd. 1886.

Wölfler, Wiener med. Wochenschr. 1876.

§ 291. Unter den Missbildungen der Harnblase ist die wichtigste die Fissura (Exstrophia, Extroversio, Inversio) vesicae urinariae (vergl. den allg. Th.), welche auf einem mangelhaften Verschluss der Bauchdecken und der Blase beruht, so dass in der Bauchwand über der Symphyse ein Defect bleibt, durch welchen sich die hintere Wand der Blase vordrängt. Häufig ist zugleich die Symphyse ge-spalten, der Penis oder die Clitoris rudimentär und die Harnröhre oben offen (Epispadie).

In seltenen Fällen ist die Blase geschlossen und liegt nur durch eine Bauchspalte oder durch den Nabel vor (Ektopia). Zuweilen ist die Blase vorn geschlossen, aber es besteht ein Defect in der Hinterwand, durch welchen die Blase mit dem Becken oder der Scheide in

Communication steht.

Sehr häufig erhalten sich kleine **Reste des Urachus** im unteren Abschnitt des Ligamentum vesicae medium und bilden entweder einen engen mit Epithel bekleideten Schlauch oder kleine Cysten, die gegen die Blase abgeschlossen sind oder mit ihr in Verbindung stehen. In letzterem Falle können sie bei übermässiger Harnansammlung in der Blase sich erweitern. Besteht das Hinderniss der Harnentleerung schon sehr frühzeitig, so bleibt der Urachus offen und kann dem Urin zum Abfluss dienen.

Theilung der Blase in zwei vollständig (Vesica bipartita) oder unvollständig (Vesica bilocularis) gesonderte Höhlen ist sehr selten. Die Höhlen liegen entweder neben oder über einander. Im letzteren Falle können die Ureteren sowohl in den oberen als in den

unteren Theil einmünden.

Angeborene Divertikel der Blase sind selten.

Verschliessung der Harnblase gegen die Urethra oder die Ureteren ist ebenfalls selten. Bei Verschluss gegen die Urethra bleibt der Urachus meist offen. Bei Schluss desselben kann die Harnblase stark erweitert sein.

Vollkommener Mangel der Harnblase ohne andere Missbildungen ist nur in wenigen Fällen beobachtet; nicht selten dagegen ist eine abnorme Kleinheit der Blase. Bei völligem Mangel der Blase münden die Ureteren in die Urethra.

Mangel der Urethra kommt sowohl bei dem männlichen als bei

dem weiblichen Geschlechte vor.

Verschluss (Atresia) der Harnröhre kommt ebenfalls bei beiden Geschlechtern vor und wird entweder durch partielle Defecte in derselben oder durch Obliteration der Mündung herbeigeführt.

Abnorme Enge kann sowohl partiell als auch in der ganzen Länge der Harnröhre vorkommen. Es kann ferner die Harnröhre durch hypertrophische Entwickelung des Colliculus seminalis verengt werden.

Mündet die Harnröhre an der oberen Fläche des Penis, so bezeichnet man den Zustand als **Epispadie** (Fig. 352), mündet sie an

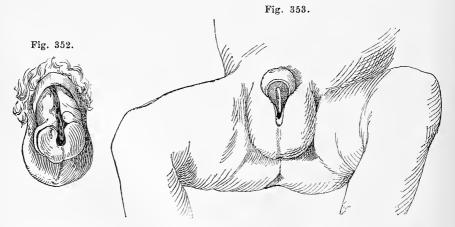

Fig. 352. Epispadie (nach AHLFELD).

Fig. 353. Hypospadie mit Verkümmerung des Penis. Um 1/4 verkleinert.

der unteren, als Hypospadie (Fig. 353). Letzteres kommt häufiger vor. Die Oeffnung liegt dabei entweder noch im Bereiche der Eichel oder des Penis oder am vorderen, mitunter sogar am hinteren Ansatz des Scrotums (Hypospadia perineoscrotalis). Der Penis ist dabei häufig verkümmert (Fig. 353).

In seltenen Fällen hat man mehrfache Oeffnungen der Harnröhre beobachtet. Ferner kommt es bei Männern vor, dass neben der

Urethra noch ein blind endigender Gang in der Eichel besteht.

Literatur über Missbildungen der Harnblase und der Urethra.

Ahlfeld, Die Missbildungen des Menschen II, Leipzig 1882.

Arnold, Angeb. Strictur d. Harnröhre, Dilatation der Harnblase u. Harnleiter, Uterus masculinus, Virch. Arch. 47. Bd.

Bergh, Epispadie, Virch. Arch. 41. Bd. 1867.

Boström, Beitr. z. pathol. Anat. der Niere 1, Freiburg i. B. 1884.

Bramann, Urachusreste, v. Langenbeck's Arch. XXXVI 1887.

Busch, Angeb. Anomalie der männlichen Harnröhre, Berl. klin. Wochenschr. 1874.

Förster, Die Missbildungen, Jena 1865.

Guyon, Vices de conformation de l'urèthre, Paris 1863.

Lesser, Beitr. zur Pathol. u. Ther. der Hypospadie, 1.-D. Strassburg 1876.

Lichtheim, Ektopie der Harnblase, v. Langenbeck's Arch. XV. Lücke, Perineale Hypospadie, Verh. d Congr. d. Dtsch. chir. Ges. 1878.

Thiersch, Entstehung und Behandlung der Epispadie, Arch. d Heilk. X 1869. Wutz, Ueber Urachus und Urachuscysten, Virch. Arch. 92. Bd. 1883.

II. Pathologische Anatomie der Nieren, des Nierenbeckens und der Ureteren.

1. Die Störungen der Blutcirculation in den Nieren und deren Folgen. Hypertrophie und Atrophie der Nieren. Arteriosklerotische Nierenschrumpfung, embolische Nekrosen und embolische Narben.

§ 292. Die Circulation in der Niere ist theils von der Höhe des Aortendrucks, theils von den Widerständen, welche dem Blute innerhalb der arteriellen, capillaren und venösen Gebiete der Nierengefässe entgegengestellt werden, abhängig. Der Zufluss von Blut zu den Nieren wechselt schon unter normalen Verhältnissen und ist zur Zeit gesteigerter Nierensecretion am reichlichsten.

Congestive Hyperämie der Niere ist entweder die Folge einer Erhöhung des Aortendruckes oder einer Relaxation der Nierenarterien.

Da die Absonderung des Harnes in erster Linie von dem Druck und der Geschwindigkeit des Blutstromes in den Glomeruli abhängig ist, so wird bei Nierencongestion die Abscheidung des Urins gesteigert.

Wird eine Niere aus dem Körper entfernt oder geht die eine durch krankhafte Processe zu Grunde, so übernimmt die andere die ganze excretorische Function. Dies ist nur dadurch möglich, dass die Niere dauernd mehr Blut erhält.

Werden die Anforderungen an eine Niere dauernd erhöht, so stellt

sich Hypertrophie derselben ein.

Die compensatorische Vergrösserung einer Niere pflegt am bedeutendsten zu sein, wenn der Untergang der anderen in jüngeren Lebensjahren erfolgt und kann so erheblich werden, dass ihr Volumen auf das Doppelte des normalen steigt. Die Volumszunahme beruht

theils auf einer Verlängerung und Verbreiterung der Harnkanälchen und einer Vergrösserung der Glomeruli, theils auf einer Vermehrung der beiden. Nach Angabe der Autoren tritt indessen letzteres nur dann ein, wenn die eine Niere intrauterin oder in den ersten Lebensjahren verloren geht.

Bei partieller Verödung einer Niere erhält das normale Parenchym eine vermehrte Menge von Blut und kann ebenfalls hypertrophiren.

In den erweiterten und verlängerten Harnkanälchen sind die Drüsenzellen sowohl vermehrt als vergrössert.

Das Gewicht beider Nieren beträgt nach Thoma (Untersuchungen über die Grösse und das Gewicht der Bestandtheile des Körpers, Leipzig 1882) bei Neugeborenen 23 g, im Alter von 6 Monaten 44 g, am Ende des ersten Jahres 62 g, im Alter von 10 Jahren 165 g, im Alter von 20 Jahren 285 g, im Alter von 25 Jahren 304 g. Das Gewicht der einen Niere eines Erwachsenen kann schon unter normalen Verhältnissen von demjenigen der anderen um 30-40 g differiren.

Nach Leichtenstern beträgt der Durchmesser eines normalen Glomerulus 135—225 μ, derjenige eines gewundenen Harnkanälchens 49—79 μ, derjenige eines geraden 26—49 μ . In hypertrophischen Nieren steigt der erste auf 188—402 μ , der zweite auf 49—141 μ , der letzte auf

49---89 μ.

Literatur über compensatorische Nierenhypertrophie.

Beumer, Virch. Arch. 72. Bd.

Boström, Beitr. z. path. Anat. der Niere, Freiburg i. B. 1884.

Eckardt, Ueber die compensatorische Hypertrophie und das physiologische Wachsthum der Niere, Virch. Arch. 114. Bd.
Eppinger, Prager med. Wochenschr. 1879 Nr. 36.

Golgi, Sulla ipertrofia compensatoria dei reni, Arch. per le Sc. Med. VI 1882. Grawitz und Israel, Virch. Arch. 77. Bd.

Gudden, Virch. Arch. 66. Bd.

Leichtenstern, Berl. klin. Wochenschr. 1881, N. 24.

Lorenz, Zeitschr. f. klin. Med. X 1886.

Perl, Virch. Arch. 56. Bd.

Ribbert, Virch. Arch. 88. Bd.

Stauungshyperämie der Niere ist meist die Folge allgemeiner Circulationsstörungen, weit seltener ist sie durch locale Ursachen bedingt. Zu ersteren geben namentlich Lungen- und Herzleiden Veranlassung, zu letzteren Thrombose der Vena cava oder der Nierenvenen selbst. Letztere kommt am häufigsten bei Kindern vor, welche in den ersten Lebenswochen an Marasmus zu Grunde gehen, kann sich indessen auch an entzündliche, sowie an andere Nierenerkrankungen anschliessen, welche mit einer partiellen Verödung der Nierengefässe verbunden sind.

Wird der Blutabfluss aus den Nieren plötzlich gehemmt, so tritt eine blutige Anschoppung ein, wodurch die Niere mächtig anschwillt und ein dunkel violett- oder schwarzrothes Aussehen erhält. Schon sehr bald stellen sich Hämorrhagieen ein, und zwar sowohl in der Rinde und unter der Kapsel, als in der Marksubstanz, so dass die Bowman'schen Kapseln und die Harnkanälchen sich grossentheils mit

Erfolgt der Verschluss der Venen langsam, so findet das Blut theilweise einen Ausweg durch kleine Gefässe, welche aus der Niere in die Kapsel eintreten und ihr Blut an kleine Venen abgeben, welche in das

Gebiet der Venae phrenicae, lumbales und suprarenales gehören. In Folge dessen stellt sich nur Oedem der Niere ein, und es treten nur wenige rothe Blutkörperchen aus den Gefässen aus.

Hält eine hochgradige Behinderung des Blutabflusses aus den Nieren längere Zeit an, so geräth das Drüsengewebe der Niere in Nekrose, Verfettung und Zerfall.

Ist die Stauung minder hochgradig, z. B. so, wie sie bei uncompensirten Herzfehlern vorkommt, so ist die Schwellung der Niere nur gering, dagegen ist sie dunkel blauroth, cyanotisch. Hält der Process längere Zeit an, so wird die Niere allmählich auffallend hart und fest. Gleichzeitig wird die Rinde wieder etwas blasser, mehr grauroth und dem Verlauf der Venen entsprechend roth gestreift. Diesen Zustand be-

zeichnet man als cyanotische Induration.

Bei kurzem Bestande der Stauung sind die Nierengefässe durchgehends stark mit Blut gefüllt, Venen und Capillaren oft erheblich dilatirt. Im Kapselraum mancher Glomeruli, sowie in zahlreichen Harnkanälchen findet sich etwas Flüssigkeit, welche beim Kochen körnige Niederschläge von Eiweiss liefert und zuweilen auch rothe Blutkörperchen enthält. In einzelnen Harnkanälchen finden sich ferner hyaline, durchsichtige, farblose Ausgüsse, Harncylinder, welche aus Eiweissmassen, die mit dem Harnwasser aus den Glomeruli austreten und innerhalb der Harnkanälchen erstarren, entstanden sind. Endlich enthalten einzelne Epithelzellen, und zwar hauptsächlich diejenigen der Schleifenschenkel braune und gelbe, zum Theil krystallinische Pigmentkörner, welche sich aus dem Farbstoff der ausgetretenen und innerhalb der Harnkanälchen sich auflösenden Blutkörperchen gebildet haben. Sind kurz vor der Untersuchung aus irgend einem Glomerulus reichlichere Mengen von Blutkörperchen ausgetreten, so kann der Kapselraum oder das zugehörende Harnkanälchen von ihnen oder von ihren Zerfallsproducten mehr oder weniger dicht erfüllt sein.

Hat die Stauung bereits längere Zeit gedauert und ist die Niere indurirt, so erscheint das Bindegewebe zwischen den Harnkanälchen etwas verbreitert, die Blutgefässe sind weit und klaffend, die Capillarwände und die Adventitia der Venen verdickt. Zuweilen stellen sich

auch leichte entzündliche zellige Infiltrationen ein.

Von den Epithelien der Harnkanälchen sind manche verfettet und enthalten in Folge dessen kleinere und grössere Fettropfen, so namentlich die Epithelien der gestreckten Kanale der Marksubstanz. Die Glomeruli sind meist nicht sichtlich verändert, doch ist häufig da oder dort ein Glomerulus zu einer homogenen Kugel verödet und das zugehörige Harnkanälchen verengert, collabirt, atrophisch (s. § 294).

Bei Stauungen ist die Menge des Urins vermindert. Dass er zugleich auch Eiweiss und rothe Blutkörperchen enthält, beruht nach Cohnheim und Senator darauf, dass zunächst aus den die Harnkanälchen umspinnenden Capillaren Stauungslymphe in die Harnkanälchen eintritt. Weiterhin liefern auch die Glomeruli eiweisshaltige Flüssigkeit.

Literatur über Stauungshyperämie und deren Folgen.

Cohnheim, Allgem. Pathologie. II. von Francois, Contribution à l'étude du rein cardiaque et de l'oedème rénal, Thèse de Monpellier 1881.

Heidenhain, Hermann's Handb. der Physiol. V.

Hortolès, Étude du processus histologique des néphrites, Paris 1881.

Lépine, Die Fortschritte der Nieren-Pathologie, Berlin 1884.

Litten, Untersuch. über den hämorrhagischen Infarct, Berlin 1877.

Litten und Buchwald, Structurverunderungen der Niere nach Unterbindung der Vene, Virch. Arch. 66. Bd. 1876.

Posner, Studien über pathologische Exsudatbildung, Virch. Arch. 79. Bd.

Runeberg, D. Arch. f. klin. Med. XXXII.

Senator, Die Albuminurie im gesunden und kranken Zustande, Berlin 1882. Singer, Ueber die Folgen der Verschliessung der Nierenvene, Zeitschr. f. Heilk. VI 1885. Traube, Ges. Abhandl. I und II 1871 und III 1878.

Turicelli, Arb. a. d. path. Instit. in München 1886.

Weissgerber und Perls, Beitr. zur Kenntniss der Entstehung der sog. Fibrincylinder etc., Arch. f. exper. Pathol. VI 1877.

§ 294. Bei allgemeiner Anämie sowie bei Verengerung der Nierenarterie und ihrer Aeste durch Contraction oder Verdickungen ihrer Wandungen erhält die Niere eine abnorm geringe Blutmenge und wird anämisch. Ist die Anämie bedeutend, so wird die Niere blass, grauweiss, ist dabei aber nicht getrübt. Bei unregelmässiger Blutvertheilung

ist sie grauweiss und hellroth gefleckt.

Die Folge der Anämie ist zunächst stets eine Verminderung der Urinsecretion. Ist die Menge des arteriellen Blutes, welches die Niere durchströmt, sehr verringert, so stellt sich Albuminurie ein. Dies kann sowohl bei allgemeiner Anämie, als auch bei krankhafter Contraction der Gefässe (Epilepsie, Tetanus, Erstickung, Bleikolik) geschehen. Nach COHNHEIM ist die Ursache in einer in Folge der arteriellen Anämie ein-

tretenden Degeneration des Glomerulusepithels zu suchen.

Bei kurz dauernder Anämie lassen sich am Nierenparenchym Veränderungen nicht nachweisen, nach längerer Dauer dagegen können sowohl am Drüsengewebe als auch an den Glomeruli Degenerationen und atrophische Zustände sich entwickeln. Ist die Blut- und damit auch die Sauerstoffzufuhr stark herabgesetzt, so können sich an den Epithelien Verfettungszustände einstellen, welche bei starker Ausbreitung zur Bildung grauweisser und weisser Flecken in den Nieren führen. Totale Aufhebung der Blutzufuhr (vergl. § 296) hat Gewebsnekrose zur Folge.

Ist die Blutzufuhr nur in geringem Grade, aber durch lange Zeit hindurch herabgesetzt, so werden die einzelnen secernirenden Nierenbestandtheile atrophisch, so dass das Volumen der Nieren abnimmt. Am häufigsten gehen diese Zustände von Verödungen innerhalb des Gefässsystems der Niere aus, welche namentlich die Gefässschlingen der Glomeruli, zum Theil auch die Vasa afferentia und efferentia, die interlobulären Arterien und das intertubuläre Capillarnetz betreffen.

Ein normaler Glomerulus (Fig. 254b) besteht aus einem mit äusserst zahlreichen Kernen bedeckten Gefässknäuel. Verödete Glomeruli (Fig. 354 d und Fig. 355 b) bilden kernarme oder kernlose homogene Kugeln, in welchen zwar noch die Zusammensetzung der Glomeruli aus verschiedenen Lappen, dagegen keine Capillarschlingen zu sehen sind. So weit sich der Vorgang erkennen lässt, gehen die Capillaren durch Collaps und hyaline Verdickung ihrer Wände, zuweilen auch unter Bildung hyaliner Thromben zu Grunde und wandeln sich dabei in solide homogene Gebilde um, während gleichzeitig das Glomerulusepithel verschwindet. Das Kapselepithel erhält sich etwas länger, geht indessen schliesslich ebenfalls zu Grunde, worauf die collabirte Kapsel den verödeten Glomerulus ohne Dazwischenlagerung einer Epithelschicht (Fig. 355 c) dicht umschliesst. Die Kapsel selbst ist dabei meist unverändert,

erfährt indessen zuweilen eine leichte Verdickung und erscheint alsdann

entweder homogen oder mehr faserig.

Ist ein Glomerulus in eine homogene Kugel umgewandelt, so ist er auch vollkommen undurchgängig geworden, und das Vas afferens ist entweder verschlossen oder gibt sein Blut direct an das Vas efferens ab. Durch die Verödung der Glomeruli werden die zugehörigen Harnkanälchen ausser Function gesetzt und verfallen dadurch einer ausgesprochenen Atrophie. Die Drüsenzellen verkleinern sich, verlieren ihre charakteristische Gestalt und ihre Streifung an der Basis und

wandeln sich in ein niedriges cubisches Epithel um, das entweder einen regelmässigen Wandbesatz bildet, oder regellos im Lumen der collabirten Kanälchen liegt (Fig. 354 f und Fig. 355 d).

Fig. 354. Senile Atrophie der Niere. a Normales Harnkanälchen. b Normaler Glomerulus. c Stroma mit Blutgefässen. d Atrophischer verödeter Glomerulus. c Kleine Arterie, deren Intima etwas verdickt ist. f Atrophische collabirte Harnkanälchen. In Alkohol gehärtetes, mit Alaunkarmin gefärbtes, in Kanadabalsam eingelegtes Präparat. Vergr. 200.



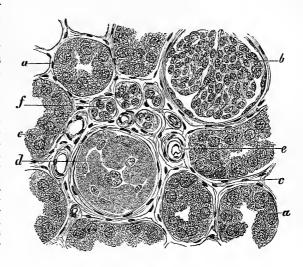

Unter Umständen gehen in einzelnen Kanälchen die Zellen ganz zu Grunde (Fig. 355e), oder es gesellt sich zu der einfachen Atrophie noch eine Verfettung, so dass in den Epithelien mehr oder weniger zahlreiche Fetttröpfehen auftreten.

In atrophischem Zustande pflegen sich die Epithelien mit sämmtlichen kernfärbenden Farbstoffen sehr intensiv zu färben.

Im Lumen der von ihrer physiologischen Function ausgeschlossenen gewundenen und gestreckten Kanälchen bilden sich nicht selten homogene kolloide Cy-

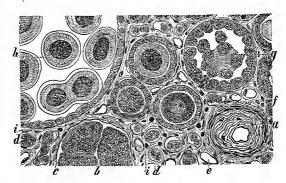

Fig. 355. Schnitt aus einer arteriosklerotischen Schrumpfniere. a Arterie mit fibrös verdickter Intima. b Total verödeter Glomerulus ohne Epithel. c Collabirte nicht verdickte Kapsel. d Collabirte mit kleinen Zellen gefüllte Harnkanälchen. e Leere collabirte Kanälchen. f Kanälchen mit geschichteten und ungeschichteten Kolloidcylindern und Kolloidkugeln. g Erweitertes Kanälchen, welches im Innern eine homogene Masse und desquamirtes Epithel enthält. h Cyste mit geschichteten Kolloidkugeln. i Stroma, aus Zellen und zarten Fäserchen bestehend. Mit Alaunkarmin gefärbtes, in Kanadabalsam eingelegtes Präparat. Vergr. 150.

linder (Fig. 355f) oder **Kugeln** (h). Sie sind theils ungeschichtet, theils geschichtet und können sich innerhalb eines Kanälchens in grösserer Zahl (h) bilden, so dass dasselbe zu einer Cyste erweitert wird. Soweit es sich aus mikroskopischen Präparaten erkennen lässt, sind die Kolloidmassen ein Product des Epithels, das entweder homogene Tropfen austreten lässt, die sich später vereinigen, oder aber in toto sich abstösst, um in tiefer gelegenen Theilen des Kanalsystems (g) sich in diese homogenen Massen umzuwandeln. Vielleicht nimmt an ihrer Bildung auch gelöstes Eiweiss Theil, welches aus den in Verödung begriffenen Glomeruli in das Kanallumen gelangt. Haben sich einmal Kolloidmassen gebildet, so erscheint das Epithel der betreffenden Kanälchen plattgedrückt.

Grössere Kolloidklumpen oder Conglomerate von solchen sind schon mit blossem Auge als durchscheinende, meist gelblich oder bräunlich gefärbte Gallertkörner erkennbar, welche Stecknadelkopf- bis Erbsengrösse erreichen. In seltenen Fällen bilden sich Kolloidmassen auch

innerhalb Bowman'scher Kapseln.

Das Bindegewebe innerhalb der atrophischen Theile ist nicht vermehrt, dagegen stellt sich nicht selten eine Anhäufung lymphatischer Elemente im Bindegewebe ein. Ob man diesen Vorgang als einen entzündlichen anzusehen hat, ist fraglich. Man erhält eher den Eindruck, als ob einfach der durch den Collaps des Drüsenparenchyms freiwerdende Raum zum Theil durch indifferente Zellen ausgefüllt würde.

§ 295. Die eben beschriebene einfache Atrophie der Glomeruli und der Harnkanälchen kommt zunächst in reiner uncomplicirter Form als senile Erscheinung vor und wird in Nieren von Greisen nur selten ganz vermisst. Liegen die atrophischen Stellen nahe an der Oberfläche, so bilden sich kleine narbige Einziehungen, welche gegenüber dem übrigen Nierenparenchym meist etwas stärker geröthet erscheinen.

Weiterhin ist die einfache Atrophie des secernirenden Parenchymes eine Veränderung, welche überaus häufig die verschiedensten Nierenerkrankungen complicirt. Sie erscheint sowohl nach embolischer Verstopfung der Nierenarterien als auch im Verlaufe verschiedener Formen von Nephritis und bei Hydronephrose. In reinster Form und in grösster Ausbreitung tritt sie indessen bei jener Nierenerkrankung auf, welche man am besten als arteriosklerotische Atrophie (Fig. 356) bezeichnet.

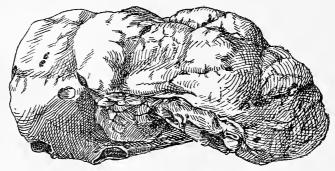

Fig. 356. Arteriosklerotische Schrumpfniere. Natürliche Grösse.

Die Nierenarterie und ihre Aeste und Zweige sind in höherem Alter sehr häufig der Sitz arteriosklerotischer Processe, welche entweder über zahlreiche Gefässbezirke des Organismus ausgebreitet oder auch wohl auf die Nierengefässe beschränkt sind. Wird hierdurch die Intima der Gefässe da oder dort erheblich verdickt (Fig. 355 a und Fig. 357 e) und dadurch ihr Lumen verengt oder gar verschlossen, so stellen sich hinter den Stenosen Verödungen ein, welche um so mehr Glomeruli betreffen, je grösser der erkrankte Gefassstamm ist. Verengerung und Verschluss eines Vas afferens hat natürlich nur idie Verödung eines einzigen Glomerulus zur Folge, während eine hochgradige Stenosirung einer interlobulären Arterie eine ganze Gruppe von Glomeruli zur Atrophie bringen kann.

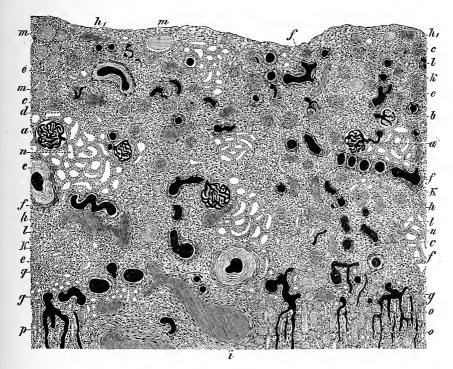

Fig. 357. Schnitt durch die Rinde einer arteriosklerotischen Schrumpfniere. Die Arterien und Glomeruli sind mit Berlinerblau injieirt, der Schnitt mit Alaunkarmin gefärbt. Vergr. 50. a Erhaltene functionirende Glomeruli. b Partiell, c total verödete Glomeruli ohne verdickte Kapsel. d Verödeter Glomerulus mit verdickter Kapsel. e Arterienstämme mit stark verdickter Intima. f Interlobuläre, vielfach geschlängelte und der Oberfläche nahezu parallel gelagerte Arterien. g Zur Marksubstanz ziehende erweiterte Arterien. h h Interlobuläre und subcapsuläre Venen. i Grosser Venenstamm. k Verödetes Gewebe mit spärlichen atrophischen Kanälchen (l). m Cystisch dilatirte Kanälchen mit kolloidem Inhalt. n Normale Kanälchen. o Kanälchen der Marksubstanz mit Kolloidevylindern. p Offene Kanäle der Marksubstanz. q Zellreiche Herde.

Die Erkrankung tritt meist herdweise in einzelnen Gefässbezirken auf und ist in unregelmässiger Weise über die Niere verbreitet (Fig. 356), doch kommen auch Fälle vor, in denen sie ziemlich gleichmässig die sämmtlichen Theile der Rinde betrifft.

Bei geringfügiger Ausbreitung der Affection zeigt die Niere nur

einige wenige kleine, oder auch vereinzelte grosse narbige Einziehungen, die meist etwas stärker geröthet sind als die Umgebung, welche nur schwach bluthaltig, hellgrauroth oder röthlichbraun gefärbt zu sein

pflegt.

Je grösser die Zahl der Verödungsherde, desto reichlicher werden auch die narbigen Einziehungen. Schliesslich wird die Niere granulirt und höckerig (Fig. 356) und büsst dabei gleichzeitig erheblich an Masse ein, so dass ein Zustand entsteht, den man passend als arterio-sklerotische Schrumpfung bezeichnet. Es kommen Fälle vor, in denen die

Dicke der Nierenrinde da und dort auf 1-2 mm zurückgeht.

Hat die Schrumpfung einen hohen Grad erreicht, so sind auch die meisten Glomeruli (Fig. 357 b c d) verödet, und die dazu gehörenden Harnkanälchen (l) atrophisch, collabirt, leer und mit kleinen atrophischen Epithelien gefüllt. Meist haben sich in einem Theil der Kanälchen Kolloidmassen gebildet, so namentlich in den Henle'schen Schleifen (o), welche mitunter fast durchgehends mit hyalinen Cylindern gefüllt sind. Die gewundenen Kanälchen der Rinde pflegen dagegen nur zum geringen Theil solche Ausgüsse zu enthalten, können indessen stellenweise durch Kolloidmassen zu kleinen Cysten (m) erweitert sein. Es kommen auch Fälle vor, in denen das Nierenparenchym mit äusserst zahlreichen hirsekorn- bis erbsengrossen Cysten durchsetzt ist. Infolge der starken Schrumpfung der Rinde sind die interlobulären Arterien (f) vielfach geknickt und korkzieherartig gewunden. Häufig haben einzelne Abschnitte einen der Oberfläche parallelen Verlauf erhalten. Ein grosser Theil derselben besitzt zugleich eine mehr oder minder hochgradige Verdickung der Intima (ef).

Ist ein grosser Theil der Gefässbahn der Rinde durch den Untergang der Glomeruli und der intertubulären Capillaren verödet, so pflegen sich die nach der Marksubstanz ziehenden Gefässe, die Arteriolae rectae (g), stark zu erweitern, so dass nunmehr ein grosser Theil des Blut-

stromes die Marksubstanz durchfliesst.

Das Bindegewebe der arteriosklerotischen Schrumpfniere ist entweder gar nicht oder aber nur in sehr unbedeutendem Maasse hyperplasirt, und dementsprechend sind auch die Bowman'schen Kapseln grösstentheils nicht erheblich verdickt. Dagegen enthält das Binde-

gewebe da und dort kleinzellige Infiltrationsherde (q).

Die arteriosklerotische Nierenschrumpfung kommt in ihrer reinen Form am häufigsten im hohen Alter vor, wobei die Ursache in denselben Verhältnissen zu suchen ist wie die Genese der Arteriosklerose überhaupt. Sie wird ferner auch bei Bleiarbeitern beobachtet, indem, wie es scheint, das Blei degenerirend auf das Gefässsystem der Nieren wirkt. Nach Nauwerck ist indessen die Bleierkrankung dadurch ausgezeichnet, dass die Media der Arterien besonders stark fibrös entartet ist, und dass in den Glomeruli eine stärkere Wucherung der Capillarkerne eintritt. Im Uebrigen sei nochmals hervorgehoben, dass entzündliche Veränderungen in den Nieren sehr häufig zu Gefässerkrankungen und zu Gefässobliterationen führen, dass sonach die beschriebenen Vorgänge von den nephritischen Processen (s. diese) nicht scharf zu trennen sind.

Die uncomplicirte arteriosklerotische Nierenschrumpfung entwickelt sich ganz allmählich. Eiweiss findet sich im Urin nur in geringer

Menge und fehlt zu Zeiten ganz.

Literatur über arteriosklerotische Nierenschrumpfung.

Ewald, Ueber Veränderungen kleiner Gefüsse bei Morbus Brightii und die darauf bezüglichen Theorieen, Virch. Arch. 71. Bd 1877.

Gull und Sutton, Med.-chir. Transact. 1872.

Hoffa, Ueber Nephritis saturnina, I.-D. Freiburg 1883. Jakob, Bleivergiftung und Schrumpfniere, Dtsch. med. Wochenschr. 1886.

Lemcke, Beziehungen zur chron. interstit. Nephritis und Endarteriitis obliterans, D. Arch. f. klin. Med. XXXV.

Lépine, Fortschritte der Nierenpathologie, Berlin 1884.

Leyden, Ueber Nierenschrumpfung und Nierensklerose, Zeitschr. f. klin. Med. II 1880, und Pathol. Anat. der Bleiniere, Zeitschr. f. klin. Med. VII 1883.

Ollivier, Bleivergiftung, Arch gen. de med. 1863.

Thoma, Zur Kenntniss der Circulationsstörungen in den Nieren bei chronischer interstitieller Nephritis, Virch. Arch. 71. Bd. 1877.

Traube, Bleivergiftung, Allg. med. Central-Ztg. 1861.

Ziegler, Ueber die Ursachen der Nierenschrumpfung nebst Bemerkungen über die Unterscheidung verschiedener Formen der Nephritis, D. Arch. f. klin. Med. 25. Bd. 1879. Weitere diesbezügliche Literatur enthält § 308.

§ 296. Wird ein Ast der Nierenarterien durch einen Embolus verstopft, so pflegt sich, da die Nierenarterien arterielle Anastomosen nicht besitzen, eine ischämische Nekrosc einzustellen.

Gleich nach Aufhebung der Circulation ist der betroffene Nierenabschnitt noch unverändert. Nach wenigen Stunden dagegen stirbt das Gewebe ab und gewinnt mehr und mehr ein trübes, blass grauweisses oder gelblichweisses lehmartiges Aussehen, während sich in der Umgebung eine mehr oder weniger ausgedehnte Hyperämie und Hämorrhagie einstellt.

Die Blutung ist meist nur gering und auf die Randzone des Herdes beschränkt, selten über das ganze verstopfte Arteriengebiet ausgebreitet, so dass also meist nur ein anämischer von einem hämorrhagischen

Saum umgebener Infarct entsteht.

Der frische Niereninfarct bildet danach einen regelmässig oder unregelmässig gestalteten abgestutzten, kegelförmigen Herd von glanzloser, matt gelblichweisser oder graugelber Farbe, welcher von einem schmalen oder breiten hyperämischen, z. Th. hämorrhagischen Hofe umgeben ist. Zuweilen liegt zwischen letzterem und dem blassen Centrum noch eine schmale grauweisse Zone, welche durch einen Gewebsbezirk gebildet wird, in dem die Gefässe neben Plasma reichlich farblose Blutkörperchen enthalten. Die Basis des Kegels ist stets nach aussen gerichtet.

Die kleinsten Niereninfarcte sind etwa hirsekorngross; meist sind sie indessen grösser, haben an ihrer Basis eine Breite von 4—10 mm und reichen von der Nierenoberfläche bis in die Mitte der Rinde oder bis an die Grenze von Rinde und Marksubstanz; gelegentlich können sie auch noch grösser werden und einen Dritttheil der Niere oder die ganze Niere umfassen, wobei indessen zu bemerken ist, dass bei grösseren anämischen Infarcten und bei Totalnekrose der einen Niere in der äussersten Rinde meist kleine Gewebsinseln, welche von Kapselgefässen Blut empfangen, sich erhalten.

Das Gewebe, welches in Folge der Ischämie nekrotisch geworden ist, verfällt im Laufe der Zeit der Auflösung und wird resorbirt, während in der Umgebung sich eine leichte Entzündung und Gewebswucherung einstellt. Man findet demgemäss an der Peripherie nekrotischer Herde, welche bereits einige Tage alt sind, eine Zone, innerhalb welcher das intertubuläre Gewebe von Rundzellen dicht durchsetzt, das Epithel nekrotisch ist. Am leichtesten geht das Epithel zu Grunde, das schon

zwei Stunden nach Unterbrechung der Blutzufuhr abstirbt (Litten) und alsdann trübe oder homogen wird und seine Kerne verliert. Das Bindegewebe stirbt erst bei 6-8-stündiger Unterbrechung der Blutzu-

fuhr ab (LITTEN).

Die regenerative Wucherung, welche sich in der Umgebung des nekrotischen Herdes einstellt, producirt sowohl Bindegewebe als Epithelzellen, doch werden, selbst wenn sich frühzeitig wieder eine Circulation durch Blutzufluss aus benachbarten Capillaren oder aus Anastomosen mit Kapselgefässen oder durch Wiedereröffnung der Blutbahnen in Folge von Schrumpfung des embolischen Pfropfes einstellt, die Harnkanälchen und Glomeruli grösstentheils nicht wieder hergestellt, und es hinterlassen daher embolische Infarcte stets eingezogene Narben (Fig. 358 b).

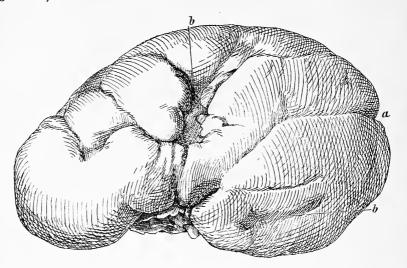

Fig. 358. Niere mit fötalen Furchen (a) und embolischen Narben (b). Um $^{1}/_{4}$ verkleinert.

Das Gewebe der Narben besteht wesentlich aus Bindegewebe, in welchem man indessen stets auch noch verödete Glomeruli sowie kleine Harnkanälchen nachweisen kann, letztere namentlich in dem peripheren Theile der Narben, während im Centrum Reste von Kanälchen in grösseren Narben fehlen.

Je nach Zahl und Grösse der embolischen Narben erleidet selbstverständlich die Niere sehr verschieden hochgradige Veränderungen. Sind dieselben zahlreich und zugleich gross, so kann die Niere im Ganzen sich bedeutend verkleinern und eine besondere Form der Schrumpfniere, die man passend als embolische Schrumpfniere bezeichnet, bilden. Sie ist stets durch ungleichmässige Vertheilung der Schrumpfung ausgezeichnet.

Nach Pisenti (Arch. p. l. Scienze Med. VIII 1884) sollen sich in bindegewebigen Narben, die nach Nierenwunden zurückbleiben, noch nachträglich Glomeruli und Harnkanälchen entwickeln. Podwyssozki (Ueber die Regeneration der Drüsengewebe, Beitr. z. pathol. Anatom. von Ziegler und Nauwerck II Jena 1887) konnte das nicht bestätigen. Nach ihm gehen

zwar die Epithelien der Harnkanälchen in der Umgebung einer Wunde eine lebhafte Wucherung ein und ersetzen dadurch innerhalb der erhaltenen Kanälchen verloren gegangene Zellen. Neue Glomeruli werden dagegen nicht gebildet. Nach dem, was die mikroskopische Untersuchung frischer und alter embolischer Narben ergibt, findet beim Menschen eine Neubildung von Glomeruli ebenfalls nicht statt. Es dürften dagegen die in den peripheren Theilen der Narbe in grosser Zahl vorhandenen kleinen Harnkanälchen, deren Epithelien sich intensiv färben, zum grossen Theil als neugebildete Kanälchen zu deuten sein.

Literatur über ischämische, hämorrhagische und embolische Niereninfarcte.

Argatinski, Beiträge zur normalen und patholog. Anatomie der Niere, 1877. Beckmann, Virch. Arch. 20. Bd.
Cohnheim, Vorlesungen über allg. Pathologie 1. Bd.
Cornil et Ranvier, Manuel d'histologie pathol. 1884.

Foà, Ueber Niereninfarcte, Beitr. z. path. Anat. v. Ziegler V 1889.

Frühwald, Hämorrhagischer Infarct beider Nieren nach Cholera infantum, Jahrb. f. Kinderheilk, N. F. 23. Bd. 1885. Grawitz und Israel, Virch. Arch. 77. Bd.

Guillebeau, Ueber die Histologie der hämorrhag. Infarcte, Bern 1880.

Litten, Zeitschr. f. klin. Med. 1. Bd. 1879, und Untersuchungen über den hämorrhag. Infarct,

Pautynski, Virch. Arch. 79. Bd.

Talma, Zeitschr. f. klin. Med. II 1881.

Utthoff, Experim. Beiträge zur Nephritis, I.-D. Berlin 1884.

Weigert, Virch. Arch. 72. Bd. 1878 und 79. Bd. 1880.

2. Die Ablagerung aus dem Blute stammender geformter Substanzen in den Nieren und im Nierenbecken.

§ 297. Ablagerungen von corpusculären Substanzen in den Nieren kommen zunächst bei Anwesenheit von Fremdkörpern im Blute vor. Im Weiteren können sie die Folge von Parenchymveränderungen in der Niere, sowie von Circulationsstörungen sein, welche Substanzen den Austritt aus der Gefässbahn gestatten, die normaler Weise nicht austreten. Endlich können auch in gelöster Form ausgetretene, normale oder pathologische Secretionsproducte zufolge besonderer Verhältnisse in den Nieren in fester Form zur Abscheidung gelangen. Bei manchen Ablagerungen wirken gleichzeitig zwei oder auch sämmtliche der genannten Bedingungen zusammen.

Die in der Niere aus dem Blutgefässsystem ausgetretenen Substanzen gelangen entweder in das Nierenbindegewebe oder aber in die Harnkanälchen, von wo aus sie weiter nach den Sammelröhren und dem Nierenbecken befördert werden können. Vom Nierenbecken aus werden sie entweder sofort nach aussen geschafft oder bleiben längere

Zeit liegen.

Ein grosser Theil der Ablagerungen zieht für die Niere keinerlei Veränderungen von Bedeutung nach sich. Andere dagegen führen zu mehr oder minder ausgedehnten Gewebsdegenerationen, zuweilen auch

zu Entzündungen.

Die leukämische Infiltration der Nieren ist eine Folge der leukämischen Beschaffenheit des Blutes und wird durch die Anhäufung farbloser Blutkörperchen im Nierengewebe charakterisirt. Ist die Infiltration sehr bedeutend, so wird die Niere blass-grauweiss und schwillt etwas an, oder es bilden sich grauweisse Knoten. Wahrscheinlich findet innerhalb der Infiltrationsherde noch eine Vermehrung der Zellen durch

Theilung statt.

Blutinfiltrationen entstehen am häufigsten durch Austritt von Blut aus den Glomeruli, selten durch Blutungen aus den intertubulären Capillaren und Venen. Der Blutaustritt kann Der Blutaustritt kann sowohl durch Diapedese als durch Rhexis erfolgen. Bei Blutungen aus den intertubulären Capillaren, welche namentlich bei hochgradigen Stauungen, traumatischen Verletzungen und heftigen Entzündungen auftreten, gelangt das Blut zunächst in das Nierenbindegewebe, kann aber auch in die Harnkanälchen eintreten, namentlich dann, wenn bei Berstung von Gefässen gleichzeitig Harnkanälchen einreissen. Aus den Glomeruli tritt das Blut zunächst in den Kapselraum und weiterhin in das zugehörige Harnkanälchen (vergl. § 306, Fig. 369), so dass sich rothe hämorrhagische Flecken und Streifen bilden. Die Ursachen dieser Blutungen sind theils Alterationen und Degenerationen der Glomeruli, theils Circulationsstörungen, doch ist zu bemerken, dass massige Glomerulus-Blutungen, abgesehen von den embolischen Infarcten und der Thrombose der Vena renalis, durch uncomplicirte Circulationsstörungen nicht einzutreten pflegen. Das aus einem Glomerulus ausgetretene Blut pflegt, namentlich wenn es in Menge austrat, schon innerhalb der Harnkanälchen zu zerfallen und dabei körnige, theils gelbliche, theils mehr bräunliche Ausgüsse der Harnkanälchen zu bilden. Weiterhin bilden sich auch gelbe und braune Pigmentkörner. Da dieselben grossentheils innerhalb der Epithelzellen liegen (Fig. 369, § 306) so wird man wohl annehmen müssen, dass sie auch innerhalb der letzteren aus dem diffundirten Blutfarbstoff gebildet werden. Vielleicht können die Epithelzellen auch im Lumen liegende Pigmentkörner in sich aufnehmen.

Ablagerungen von Pigmentmassen in der Niere pflegt man als Pig-

mentinfarcte zu nennen.

Zerfallene oder erhaltene Blutkörperchen, welche durch die Sammelröhren in das Nierenbecken gelangt sind, werden von da meist rasch weitergeschafft. Nur wenn grössere Mengen von Blut aus der Niere austreten, oder wenn in der Schleimhaut des Nierenbeckens selbst stärkere Blutungen sich einstellen, können sich Faserstoffgerinnsel in Form zäher, schmutzigweisser oder gelb bis braun gefärbter Klumpen bilden, in denen sich in kurzer Zeit Hämosiderinschollen und -körner sowie Hämatoidinkrystalle bilden können.

Findet unter den in § 3 besprochenen Bedingungen eine Auflösung rother Blutkörperchen im Blute statt, so wird zunächst Hämoglobin und Methämoglobin durch die Nieren in gelöster Form abgeschieden. Daneben findet aber auch noch eine Ablagerung von glänzenden, röthlichgelben oder bräunlichen Hämoglobintropfen, rothen, gelben und braunen Pigmentschollen und Körnern, seltener von rothen Hämoglobinkrystallen in den Harnkanälchen statt, welche man als Hämoglobininfarct be-

zeichnen kann.

Die Körner, Schollen und Tropfen sind zum Theil als solche abgeschiedene Zerfallsproducte des Blutes, zum Theil dagegen feste Abscheidungen des in Lösung gewesenen Blutfarbstoffes. In den tieferen Theilen des Kanalsystems ballen sich die Zerfallsmassen zu bräunlichen, körnigen Cylindern zusammen. Aus den Hämoglobintropfen bilden sich homogene zartgelbe Cylinder.

Eine dritte Form des Pigmentinfarctes, der als Gallenpigmentinfaret bezeichnet wird, entsteht durch Niederschläge gelber und bräunlicher amorpher Körner und Schollen von Gallenpigmenten aus dem gallenfarbstoffhaltigen Blutplasma. Auch diese Pigmentkörner liegen grossentheils innerhalb der Epithelien der verschiedenen Kanalabschnitte, namentlich aber der gewundenen Kanälchen. Zuweilen bilden sich Krystalle von Bilirubin (Bilirubininfarct), und zwar am häufigsten bei icterischen Neugeborenen.

Die Abscheidung der genannten Farbstoffe kann der Niere eine dunkelbraune (Methämoglobin) oder gelbe und gelbbraune (Icterus) Färbung geben. Bei Ablagerung amorpher und krystallinischer Pigmentkörner bilden sich kleine, rothbraune bis schwärzliche, oder gelbe und gelbbraune, oder auch gelbrothe Flecken und Streifen. Bei Erwachsenen sitzen sie vornehmlich in der Rinde, bei Neugeborenen dagegen hauptsächlich in der Marksubstanz, in der Nähe der Papille.

Eine besondere Form des Pigmentinfarctes, den man als Silberinfarct bezeichnen kann, bildet die Ablagerung von Silberkörnern nach medicamentösem Gebrauch von Silberpräparaten. Die Körner lagern sich namentlich in den Glomeruli und den bindegewebigen Theilen der Marksubstanz ab, welchen sie eine grauschwarze Färbung verleihen.

Geringe Blutungen und Pigmentablagerungen haben keine erkennbare nachtheilige Wirkung auf das Nierenparenchym. Bei grösseren Blutungen und ausgedehnter Ablagerung von Hämoglobin und Pigment-körnern stellen sich Verstopfungen der Harnkanälchen sowie Epitheldegenerationen ein.

Nach Transfusion fremden Blutes (PANUM, PONFICK), nach Verbrennung (Ponfick, Lesser), nach Morchelvergiftung (Boström, Ponfick), subcutaner Glycerinjection (Luchsinger) stellt sich Hämoglobinurie, nach Vergiftung mit chlorsaurem Kali (MARCHAND, LEBEDEFF) Methämoglobinurie ein. Nach Mittheilungen von Ponfick (Verhandlungen des 11. Congresses f. inn. Med., Wiesbaden 1883) wird in Lösung gerathenes Hämoglobin nicht nur von den Glomeruli, sondern auch von den Epithelien der Harnkanälchen abgeschieden.

Literatur über Blut-, Hämoglobin-, Pigment-, und Silberinfarct der Niere.

Adams, Hämoglobinausscheidung in den Nieren, Diss. Berlin 1880.

Adams, Bridges H., Hämoglobinausscheidung in den Nieren, Leipzig 1880. Affanasiew, Veränderungen in der Niere bei Hämoglobinurie, Virch. Arch. 98. Bd. Boström, Ueber die Intoxicationen durch die essbare Morchel, Leipzig 1882.

Fraenkel, E., Ueber anat. Befunde bei acuten Todesfällen nach ausgedehnten Hautverbrennungen, D. med. Wochenschr. 1890.

Frommann, Ein Fall von Argyria, Virch. Arch. 17. Bd. 1859.

Lebedeff, Zur Kenntniss der feineren Veränderungen der Nieren bei Hämoglobinausscheidung, Virch. Arch. 91. Bd. 1883.

Luchsinger, Pflüger's Arch. f. Phys. XI.

Marchand, Ueber die Intoxication durch chlorsaure Salze, Virch. Arch. 77. Bd. 1879, und Arch. f. experim. Pathol. XXII 1887 und XXIII 1887.

Neisser, Zeitschr. f. klin. Med. I.

Ponfick, Berl. klin. Wochenschr. 1876 Nr. 17 und 1877 Nr. 46, und Virch. Arch. 88. Bd. Riemer, Ein Fall von Argyria, Arch. d. Heilk. XVI 1875 und XVII 1876. Weitere diesbezügliche Literatur enthält § 3.

§ 298. Sowohl bei normaler als auch bei übermässiger Harnsäureproduction, bei Gicht und harnsaurer Diathese können Harnsäure oder harnsaure Salze innerhalb der Nieren oder im Nierenbecken in fester Form sich abscheiden, indem das Harnwasser die Harnsäure nicht mehr in Lösung zu halten vermag. Nach Voit und Hoffmann geschieht dies namentlich dann, wenn saure Gährungen des Harnes eintreten, und wenn die Anwesenheit sauren, phosphorsauren Natrons unter Bildung von basisch phosphorsaurem Salz zersetzend auf das im Urin gelöste harnsaure Alkali wirkt. Nach Ebstein ist die Ursache der harnsauren Concrementbildungen sowie auch der Gicht eine harnsaure Diathese, bei welcher ohne nachweisbare functionelle oder organische Störungen, insbesondere auch ohne jede Athmungsinsufficienz mehr Harnsäure, als normal gebildet wird.

Die Niederschläge bestehen theils aus Harnsäure, theils aus harnsauren Salzen, besonders saurem harnsaurem Natron, welche theils amorphe körnige Massen, theils krystallinische Nadeln bilden. Sie liegen theils in den Harnkanälchen, namentlich in den Sammelröhren, welche

sie ganz verstopfen können, theils im Bindegewebe.

Die kleinsten Ablagerungsherde sind mit blossem Auge nicht erkennbar. Bei reichlicherer Ablagerung bilden sich pulverige und körnige Massen, sowie grössere Concremente, welche man als Nierensand, Nierengries und Nierensteine bezeichnet. Nach Ebstein haben alle Concremente ein eiweisshaltiges Stroma, in welches die ver-

schiedenen Substanzen eingelagert sind.

Am häufigsten kommen harnsaure Ablagerungen bei Neugeborenen zur Beobachtung, und zwar namentlich dann, wenn dieselben zwischen dem 2. und 14. Tage nach der Geburt sterben. In den beiden ersten Lebenstagen scheinen sie sich selten zu bilden, bei Neugeborenen, die nicht geathmet haben, sind sie nur in wenigen Fällen gefunden worden. Wahrscheinlich ist die rasche Steigerung des Stoffwechsels nach der Geburt die Ursache, dass das Harnwasser nicht genügt, die harnsauren Salze in Lösung zu erhalten.

Die Harnsäureablagerungen bei Neugeborenen pflegt man als Harnsäureinfarct zu bezeichnen. Sie bestehen aus harnsaurem Ammoniak und harnsaurem Natron, haben ihren Sitz in der Marksubstanz und bilden hier hellgelbrothe Streifen. Unter Umständen können sie auch

zum Ausgangspunkt von Nierenbeckensteinen werden.

Bei der **Gicht** bilden sich in der Substanz der Markkegel weisse Striche und Streifen, welche in den erweiterten Harnkanälchen liegen und aus schiefen rhombischen farblosen Säulen von saurem harnsaurem Natron bestehen.

Im Uebrigen bilden die harnsauren Ausscheidungen meist jene als



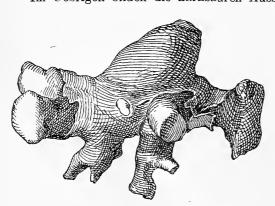

Nierengries und Nierensand bezeichneten Körner, welche sowohl innerhalb der Rinde als auch in der Marksubstanz und in den Nierenkelchen und im Nierenbecken liegen und bald nur spärlich, bald in grossen Mengen vorkommen. An den letzgenannten Stellen wachsen die harnsauren Ablagerungen nicht

Fig. 359. Uratstein aus dem Nierenbecken. Natürliche Grösse. selten zu grösseren, etwa erbsen- bis bohnen- und haselnussgrossen Concrementen, sogen Nierensteinen, heran. In seltenen Fällen bilden sich umfangreichere verzweigte Steine (Fig. 359), welche Korallen nicht unähnlich sind und einen mehr oder weniger vollkommenen Ausguss des Nierenbeckens und der Nierenkelche darstellen.

Die harnsauren Steine sind hart, gelblich oder bräunlich oder röthlich und haben eine glatte oder leicht höckerige Oberfläche. Bei kleinen Concretionen ist der Bruch krystallinisch, bei grösseren amorph,

oft holzartig.

Sowohl die in der Niere, als auch die im Nierenbecken gelegenen harnsauren Concremente können Secretionsstörungen und Entzündungen verursachen (vergl. § 312).

Literatur über Uratablagerungen und Steinbildung.

Charcot, Leçons sur les maladies du foie et des reins, Paris 1882.

Cohnheim, Allgem. Pathol. II 1882.

Ebstein, v. Ziemssen's Handb. d. spec. Pathol. IX; Die Natur und die Behandlung der Gicht, Wiesbaden 1882, und Die Natur und Behandlung der Harnsteine, Wiesbaden 1884. Fürbringer, Nephrolithiasis, Calculi renum, Nierenconcremente, Dtsch. med. Wochenschr. 1890.

Garrod, Die Natur der Gicht, 1861. Heller, Die Harnconcretionen, Wien 1860.

Neubauer und Vogel, Analyse des Harns, 1876.

Salkowsky und Lenbe, Die Lehre vom Harn, Berlin 1882.

Senator, v. Ziemssen's Handb. d. spec. Pathol. XII. Ströbe, Die neuesten Untersuchungen über die organische Grundsubstanz der freien Concremente, Centralbl. f. allgem Pathol. I 1890.

Virchow, Berl. klin. Wochenschr. 1884.

Literatur über den Harnsäureinfarct der Neugeborenen.

Liman, Handb. d. gerichtl. Med. II 1882.

Scholssberger, Arch. f. physiol. Heilk. IX 1850. Schultze, B., Deutsche Klinik 1858.

Virchow, Gesammelte Abhandlungen, 1856.

§ 299. Lagern sich in der Niere Concremente von phosphorsaurem und kohlensaurem Kalk ab, so bezeichnet man dies als einen Kalkinfarct. Er kommt zunächst bei älteren Individuen vor, bei welchen lebhafte Resorptionsprocesse am Skelet stattfinden, kann indessen auch ohne letztere sich entwickeln, und zwar namentlich nach Eintritt von Epithelnekrose in den ableitenden Harnwegen. Nach Beobachtungen VON KAUFMANN, NEUBERGER, PREVOST, SAIKOWSKY, SENGER, VIRCHOW und Anderen stellen sich Kalkablagerungen namentlich bei Sublimatvergiftungen, die nicht sofort zum Tode führen, nach Affanasieff auch nach Glycerinvergiftungen, nach Paltauf zuweilen auch nach Phosphorvergiftungen, nach Neuberger auch nach Vergiftung mit Aloin und Bismuthum subnitricum ein, und es geht aus Untersuchungen von LITTEN, KAUFMANN und Neuberger hervor, dass dabei die Kalksalze in den Epithelien der gewundenen Kanälchen der Rinde, selten auch der geraden (Paltauf) Kanälchen der Marksubstanz, welche durch die toxische Wirkung des betreffenden Giftes oder durch Ischämie nekrotisch geworden sind, sich einlagern. Bei Kalkmetastase, die sich an gesteigerte Resorption des Skeletes anschliesst, können Kalkkörner und Knollen auch in den Kapseln der Glomeruli, im interlobulären Bindegewebe und im Lumen der Harnkanälchen liegen.

Geringe Grade von Verkalkungen sind nur durch das Mikroskop nachzuweisen, höhere Grade bedingen eine weisse Färbung von kreideartiger Beschaffenheit. Bei Vergiftungen zeigt die Nierenrinde daneben

eine mehr oder minder ausgesprochene Trübung, welche durch Epithel-

degeneration und Nekrose bedingt ist.

Im Nierenbecken kann phosphorsaurer Kalk Gries sowie kleine Steine bilden. Letztere sind glatt oder facettirt und von verschiedener Härte.

Steine von kohlensaurem Kalk sind weiss und hart; sie sind selten. Nicht selten dagegen bildet kohlensaurer Kalk einen Neben-

bestandtheil anderer Steine.

Oxalsäure, welche mit der Nahrung zugeführt oder aus zersetzter Harnsäure entstanden ist, kann als **oxalsaurer Kalk** in Form von Oktaëdern sowohl in der Niere als im Nierenbecken zur Abscheidung gelangen. Es geschieht dies dann, wenn die Menge des sauren, phosphorsauren Natrons nicht hinreicht, um die vorhandene Oxalsäure in Lösung zu erhalten. In der Niere bildet das Oxalat **weisse Niederschläge**. Im Nierenbecken können sich **hellbraune** bis **dunkelbraune**, stachelige oder warzige **Steine** bilden. Reine Oxalatsteine sind sehr selten. Etwas häufiger lagert sich oxalsaurer Kalk auf harnsauren Steinen ab.

Phosphorsaure Ammoniakmagnesia tritt in Form weicher, brüchiger, weisser Concremente auf, die nur selten für sich allein entstehen, häufig dagegen um andere, namentlich um harnsaure Steine eine Schale bilden. Die Niederschläge entstehen namentlich bei ammoniakalischer Zersetzung des Urins, bei welcher sich kohlensaures Ammoniak bildet, welches die Erdphosphate ausfällt. Die krystallinischen Niederschläge der phosphorsauren Ammoniakmagnesia zeigen meist die sogen. Sargdeckelform, welche aus dem rectangulären Prisma durch Abstumpfung der Ecken und Kanten hervorgeht.

In seltenen Fällen entstehen Nierenbeckenconcremente und Steine aus Cystin, einem abnormen Harnbestandtheil, der in sechsseitigen Tafeln auskrystallisirt. Sie sind rundlich, wachsgelb gefärbt und weich und zeigen eine strahlig krystallinische Bruchfläche. Nach Untersuchungen von Baumann, Udranszky und Brieger ist das Auftreten von Cystin im Harn die Folge von eigenartiger Eiweisszersetzung im Darm, die ihrerseits wieder auf eine besondere Darmmykose zurück-

zuführen ist.

Xanthinsteine finden sich sehr selten; sie sind hell- oder dunkel-

braun gefärbt, den Harnsäuresteinen ähnlich.

Alle Concrementbildungen in den Nieren und im Nierenbecken können Entzündungen hervorrufen und treten bald einseitig, bald doppelseitig auf. Enthält ein Nierenbecken Concremente, so bezeichnet man den Zustand als **Nephrolithiasis**.

Nach Litten kommt es auch vor, dass innerhalb der Glomeruli und der Harnkanälchen gelegene Mikrokokkenballen verkalken. Ferner kann die Kalkablagerung in den Glomeruli, den Kanälchen und den Epithelien so bedeutend werden, dass dadurch Insufficienz der Niere bedingt wird.

Literatur über Kalkablagerungen in den Nieren.

Affanasiew, Ueber die pathol-anat. Veränderungen der Niere und der Leber bei einigen mit Hämoglobinurie oder Icterus verbundenen Vergiftungen, Virch. Arch. 98. Bd. 1884. Ebstein, Die Natur und Behandlung der Harnsteine, Wiesbaden 1884.

Fränkel, Zeitschr. f. klin. Med. II.

Kaufmann, Die Sublimatintoxication, Breslau 1888, und Neuer Beitr. z. Sublimatintoxication nebst Bemerkungen über die Sublimatniere, Virch. Arch. 117. Bd. 1889. Litten, Unters. über die hämorrhagischen Infarcte und die Einwirkung arterieller Anämie auf das lebende Gewebe, Zeitschr. f. klin. Med. 1870, und Virch. Arch. 80 Bd.

Neuberger, Wirkung des Sublimates auf die Nieren, Beitr. z. path. Anat. v. Ziegler VI 1889, und Ueber Kalkablagerungen in den Nieren, Arch. f. exper. Path. XXVII 1890. Paltauf, Ueber Phosphorvergiftung, Wicner klin. Wochenschr. 1888.

Prevost, Étude expér. relative à l'intoxication par le mércure, Revue méd. de la Suisse rom.

Saikowsky, Ueber einige Veränderungen, welche das Quecksilber im Organismus hervorruft, Virch. Arch. 37. Bd. 1866.

Virchow, Kalkmetastasen, Virch. Arch. 8. Bd. 1855 und 9. Bd. 1856, und Cyanquecksilbervergiftung, Münchn. med. Wochenschr. 1888.

Literatur über Cystinurie.

Baumann und Udranszky, Ueber das Vorkommen von Diaminen, sog. Ptomainen bei Cystinurie. Ber. d. Dtsch. chem. Ges. XXI, und Zeitschr. f. phys. Chem. 1889. Brieger und Stadthagen, Ucher Cystinurie, Berl. klin. Wochenschr. 1889.

Mester, Beiträge zur Kenntniss der Cystinurie, Zeitschr. f. phys. Chem. XIV 1889.

§ 300. Sind die Glomeruli und ihr Epithel in erheblichem Maasse verändert, oder ist die Circulation hochgradig gestört, so können aus den Glomerulusgefässen und den intertubulären Capillaren Blutbestandtheile austreten und in die Harnkanälchen übergehen, welche normaler Weise im Blute zurückgehalten werden. Es gilt dies vor allem für das im Blute enthaltene Serumeiweiss, welches unter pathologischen Verhältnissen in grösseren oder geringeren Mengen mit dem Harnwasser

Im Glomerulus wird dasselbe in gelöster Form abgeschieden, kann indessen innerhalb der Harnkanälchen gerinnen und zur Bildung homogener, hyaliner Ausgüsse der Harnkanälchen, namentlich im Gebiete der Henle'schen Schleifen, führen, welche als hyaline Harncylinder bezeichnet werden. Da bei vielen Nierenerkrankungen, namentlich aber bei Nierenentzündungen Epithel degenerirt und zerfällt und abgestossen wird, da ferner aus den Glomeruli sowie aus den intertubulären Capillaren nicht nur Serumeiweiss, sondern oft auch farblose und rothe Blutzellen austreten, so enthalten unter pathologischen Verhältnissen die Harnkanälchen oft nicht nur gelöstes Serumeiweiss, sondern auch gelöstes Eiweiss, welches von Zellen stammt, und dieses kann ebenfalls an der Bildung von Cylindern sich betheiligen.

Lagern sich abgestossene Epithelien der Glomeruli oder der Harnkanälchen dicht aneinander, und bilden sie auf diese Weise cylindrische Ausgüsse der Kanälchen, so entstehen Epithelcylinder. Verschmelzen ihre körnigen, albuminösen und fettigen Zerfallsproducte zu Ausgüssen von entsprechender Beschaffenheit, so entstehen körnige Harncylinder. Wandeln sich aneinandergelagerte Epithelzellen und Rundzellen oder deren albuminöse Zerfallsproducte innerhalb der Harnkanälchen in eine compacte hyaline Masse um, oder treten aus den degenerirenden Epithelzellen homogene Tropfen aus, welche untereinander zu homogenen Cylindern verschmelzen, so bilden sich hyaline Cylinder. Die Bildung körniger Cylinder aus zerfallendem Blute ist bereits in § 297 besprochen

worden.

Die Harncylinder werden zum Theil mit dem Urin aus den Harnkanälchen ausgeschwemmt und so aus der Niere entfernt. Viele dagegen bleiben lange Zeit liegen und werden entweder wieder aufgelöst oder erhalten sich und gewinnen eine dichtere, festere Beschaffenheit, so dass sie als wachsartige Cylinder bezeichnet werden.

Neben diesen wenigstens theilweise aus Transsudat bestehenden

Cylindern können sich auch noch homogene Ausgüsse der Harnkanälchen bilden, welche lediglich als epitheliale Producte anzusehen sind. Es sind dies die in § 294, Fig. 355 beschriebenen Kolloidbildungen.

Literatur über die Bildung der Harncylinder.

Bartels, Krankheiten d. Harnapparates, in v. Ziemssen's Handb. d. spec. Pathol. 1X. Bd. Bayer, Arch. d. Heilk. 1868.

Burkhart, Die Harncylinder, Berlin 1874. Huppert, Virch. Arch. 59. Bd.

Key, Axel, Schmidt's Jahrbuch 1867 114. Bd.

Knoll, Zeitschr. f. Heilk. V 1884.

Langhans, Ueber die Veränderungen der Glomeruli bei der Nephritis nebst einigen Bemerkungen über die Entstehung der Fibrincylinder, Virch. Arch. 76. Bd. 1879.

Lépine, Die Fortschritte der Nierenpathologie, Berlin 1884. Posner, Centralbl. f. d. med. Wiss. 1879, und Virch. Arch. 79. Bd.

Ribbert, Nephritis und Albuminurie, Bonn 1881. Rovida, Moleschott's Untersuchungen XI. Bd.

Singer, Ueber die Folge der Verschliessung der Nierenvene, Zeitschr. f. Heilk. VI 1885. Török und Pollak, Ueber die Entstehung der homogenen Harncylinder, Arch. f. exper. Pathol. XXV 1889.

Weigert, Samml. klin. Vortr. von Volkmann N. 162 u. 163.

Weissgerber und Perls, Zur Kenntniss der Entstehung der Fibrincylinder, Arch. f. exper. Pathol. VI 1876.

3. Hämatogene Degenerationen und Entzündungen der Nieren.

A. Allgemeines über hämatogene Degenerationen und Entzündungen der Nieren.

§ 301. Die Nieren sind drüsige Organe, durch welche der Organismus zahlreiche Produkte des Stoffwechsels in Wasser gelöst aus dem Organismus entfernt. Das Harnwasser wird in den Glomeruli abgeschieden und es bedingt deren eigenartiger Bau, dass dabei eine eiweissfreie oder wenigstens sehr eiweissarme Flüssigkeit in den Kapselraum und weiterhin in die Harnkanälchen tritt. Die Substanzen, welche der Urin enthält, sind theils in den Kanälchen, theils in den Glomeruli abgeschieden und müssen dabei sowohl die Wände der glomerulären und interlobulären Blutgefässe als auch das Epithel der Glomeruli und

der Harnkanälchen passiren.

Gelangen in das Blut abnorme von aussen eingeführte Substanzen, welche als solche oder in verändertem Zustande als abnorme Stoffwechselproducte wieder abgeschieden werden müssen, oder bilden sich im Organismus aus den aufgenommenen Nahrungsmitteln oder aus den Körperbestandtheilen selbst abnorme Umsetzungsprodukte, so sind es ebenfalls hauptsächlich die Nieren, durch deren Thätigkeit alle diese Substanzen aus dem Organismus entfernt werden. Manche von diesen Substanzen passiren die Nieren, ohne in denselben Veränderungen zu verursachen, allein es gibt ausserordentlich zahlreiche chemische Körper, welche bei ihrem Durchtritt durch die Nieren auf die Gefässwände oder auf die Epithelien der Glomeruli und der Harnkanälchen eine schädliche Wirkung ausüben, welche theils in Störungen der Nierensecretion, theils in degenerativen und entzündlichen Veränderungen des

Nierenparenchyms ihren Ausdruck findet.
Das hauptsächlichste Symptom einer eingetretenen Störung einer Nierenfunction ist durch das Auftreten von Eiweiss im Harn, durch Albuminurie gegeben. Zu diesem gesellen sich alsdann noch weitere

Erscheinungen, welche bald in einer Verminderung, bald in einer Vermehrung der täglichen Urinmenge, sowie in einer Beimischung verschiedener abnormer Bestandtheile zum Urin bestehen. Unter letzteren sind namentlich die in § 300 beschriebenen Harncylinder sowie degenerirte Zellen aus den Harnkanälchen, Leukocyten und rothe Blutkörperchen oder deren Zerfallsproducte zu nennen.

Sind die genannten Ercheinungen einer gestörten Nierenfunction deutlich ausgesprochen, so dass die Beschaffenheit des Urins nicht nur auf Störungen der Circulation in den Nieren, sondern auf pathologische Veränderungen hinweisst, so pflegt man den krankhaften Zustand als Morbus Brightii zu bezeichnen und unterscheidet je nach dem Verlauf und der Dauer des Leidens einen acuten und einen chronischen Morbus Brightii.

Die Veränderungen, welche das Nierenparenchym erleidet, sind zunächst degenerativer Art und können sowohl den Blutgefässbindegewebsapparat als auch das Epithel betreffen. Häufig gesellen sich dazu auch entzündliche Exsudationen sowie auch Gewebswucherungen, welche theils zu einer Regeneration verloren gegangener Gewebsbestandtheile, theils auch wieder zur Hypertrophie einzelner Ge-

webstheile führen.

Man hat vielfach, sowohl von klinischer als auch von anatomischer Seite versucht, die rein degenerativen Nierenerkrankungen von den entzündlichen zu trennen, allein es ist weder klinisch noch anatomisch möglich eine scharfe Grenze zwischen beiden zu ziehen. Und wenn man etwa vom klinischen Standpunkte aus die Grösse des Eiweissgehaltes des Urins als maassgebend für die Unterscheidung zwischen einfachen Degenerationen und Entzündungen annehmen wollte, so würde ein Vergleich der betreffenden Nieren ergeben, dass Veränderungen, welche histologisch wesentlich nur einen degenerativen Charakter tragen, oft hochgradigere Störungen der Nierensecretion bewirken, als ausgesprochene entzündliche Erkrankungen. Es empfiehlt sich danach degenerative und entzündliche Veränderungen gemeinsam zu betrachten und die einzelnen Erkrankungsformen nur nach dem Verlauf und der Dauer des Leidens, sowie nach einigen hauptsächlichen anatomischen Merkmalen zu gruppiren.

Infundirt man einem Thiere eine etwa 0,4 procentige Lösung von indigschwefelsaurem Natron in die Vena jugularis externa und tödtet man es wenige Minuten nach der Infusion, so ist dieser Farbstoff in der Niere bereits in Ausscheidung begriffen. Nach Heidenhain (Pflüger's Arch. 9. Bd.) und Pautynsky (Virch. Arch. 79. Bd.) erfolgt die Abscheidung in erster Linie in den gewundenen Kanälchen, in den Schaltstücken und in den aufsteigenden Schleifenschenkeln. Der blaue Farbstoff tritt dabei in Form von Körnchen zwischen den Stäbchepithelien auf und färbt die Kuppen sowie die Kerne der Zellen blau. Bei reichlicher Abscheidung bilden sich in den Zellen kleine Krystalle. Ist nach der Infusion längere Zeit verstrichen, und hat man reichliche Mengen von Indigkarmin infundirt, so bläuen sich auch die Gefässschlingen sowie das Epithel einzelner Glomeruli. Es kann also Indigkarmin auch durch die Glomeruli abgeschieden werden.

Die Untersuchungen über jene Krankheiten, welche unter dem Namen Nephritis gehen, datiren von jenem Zeitpunkt an, als R. Bright (Report of medical cases selected with a view of illustrating the symptoms and cure of diseases by a reference to morbid anatomy, London 1827) zuerst er-

kannte, dass es Wassersuchten gibt, welche von Erkrankungen der Niere abhängen und bei welchen im Harn Eiweiss abgesondert wird. Bright selbst beschrieb als Ursache dieser Albuminurieen verschiedene Formen der Nierenerkrankung.

Die von Bright zuerst näher charakterisirten Nierenerkrankungen sind seither unter dem Namen Morbus Brightii zusammengefasst worden, doch ist der Begriff desselben von den Autoren verschieden weit ausgedehnt worden, indem die einen alle mit Albuminurie verlaufenden Nierenaffectionen dazu zählen, während Andere die einfachen Circulationsstörungen und die Degenerationen davon auscheiden und nur die entzündlichen Nierenaffectionen unter den Begriff des Morbus Brightii zählen wollen

ROKITANSKY (Handb. d. patholog. Anatomie 2. Bd. 1842) unterschied 8 Formen. Frerichs dagegen (Die Bright'sche Nierenkrankheit, Braunschweig 1851) betrachtete die verschiedenen Nierenveränderungen bei den an Morbus Brightii Verstorbenen als verschiedene Stadien ein und desselben Processes. Nach ihm sollte der Process mit Hyperämie beginnen, alsdann zu Exsudation und Entartung des Drüsenparenchyms führen und schliesslich in Atrophie und Schrumpfung seinen Ausgang nehmen.

Klebs scheidet die nicht entzündlichen Nierendegenerationen vom Morbus Brightii aus und identificirt den Begriff des letzteren mit der primären interstitiellen Nephritis; die dabei vorkommenden Veränderungen

des Epithels betrachtet er als secundäre.

Grainger-Stewart unterscheidet drei Formen von Morbus Brightii, nämlich die entzündliche Form, die amyloide Form und die schrumpfende Form. Bei der ersten unterscheidet er 3 Stadien, nämlich die entzündliche Exsudation, die Verfettung und die Schrumpfung. Auch Virchow (Cellular-Pathologie 1871) unterscheidet 3 Formen, nämlich die parenchymatöse Nephritis, die indurirende interstitielle Nephritis und die amyloide Degeneration. Bartels theilt den Morbus Brightii in eine acute parenchymatöse, eine chronische parenchymatöse und eine interstitielle Nephritis ein. Lecorché unterscheidet eine parenchymatöse und eine interstitielle Nephritis. Charcot stellt, theils von klinischen, theils von pathologischanatomischen Gesichtspunkten ausgehend, drei Formen auf. Die erste ist charakterisirt klinisch durch rapiden Verlauf, geringe Harnmenge mit viel Eiweiss und Hydrops, anatomisch durch eine grosse weisse Niere, die zweite durch chronischen Verlauf, reichliche Harnmenge mit wenig Eiweiss, Fehlen oder geringe Entwickelung des Hydrops und durch Schrumpfung der Niere. Die dritte Form ist die Amyloidniere.

Weigert trennt den Morbus Brightii in parenchymatöse Degenerationen und in die eigentliche Nephritis. Erstere sind lediglich acute Veränderungen. Die chronischen gehören alle derselben Form der Nephritis an und bilden nur Modificationen eines und desselben Processes. Man kann nicht interstitielle und parenchymatöse Formen unterscheiden, sondern es beginnen alle Formen mit Epitheldegenerationen und Epithelschwund, denen sich alsdann reactive entzündliche interstitielle Processe

anschliessen.

Aufrecht unterscheidet eine acute, eine subcutane und eine chronische Nephritis und hält dafür, dass primär die Harnkanälchenepithelien erkranken, während die Gefässe und das Bindegewebe erst secundär in Mitleidenschaft gezogen werden. Als Nephritis bezeichnet er auch die Amyloidniere.

Wagner fasst den Begriff Morbus Brightii klinisch als eine Krank-

heit auf, bei welcher der Urin gewisse charakteristische Veränderungen zeigt, und unterscheidet 4 Hauptformen, nämlich: 1) den acuten M. Br.; 2) den chronischen M. Br.; 3) die Schrumpfniere; 4) die Amyloidniere.

LEYDEN definirt den Begriff Morbus Brightii wesentlich vom klinischen oder physiologischen Standpunkte aus (Verhandlungen des Congresses für innere Medicin, Wiesbaden 1882) und identificirt ihn im Grossen und Ganzen mit allen jenen Nierenerkrankungen, welche Albuminurie und Hydrops hervorrufen, rechnet danach auch die Degenerationen des Drüsenparenchyms, die Pyelonephritis, die Amyloidniere etc. dazu.

ROSENSTEIN theilt die diffuse Nephritis oder den Morbus Brightii in eine acute und in eine chronische diffuse Nephritis ein und unterscheidet bei letzterer drei anatomisch verschiedene Formen, nämlich: die grosse weisse Niere, die gefleckte oder glatte Schrumpfniere und die granulöse

Schrumpfniere.

Die Ansichten der Autoren über den Begriff Morbus Brightii sowohl als auch über die Anatomie und die Genese der Nephritis gehen, wie aus dem eben Angeführten ersichtlich, sehr auseinander. Ein weiteres Eingehen auf die Literatur würde noch weitere Differenzen ergeben. Es gilt dies nicht nur für die älteren, sondern auch für die neuesten Arbeiten auf diesem Gebiete, und auch die letzten Debatten an medicinischen Congressen haben gezeigt, dass auf Grund der bis jetzt vorliegenden Untersuchungsresultate eine Einigung der Anschauungen nicht zu

Die Experimentaluntersuchungen über Nephritis, welche von Grawitz und Israel, Ponfick, Lassar, Marchand, Aufrecht, Buchwald, Litten und Anderen angestellt wurden, lassen sich für die Pathologie der bei dem Menschen vorkommenden Nephritis nur in sehr beschränktem Maasse verwerthen. Die durch Injection oder Fütterung verschiedener chemisch wirksamer Substanzen oder durch Aufhebung der Blutzufuhr etc. hervorgerufenen Nierendegenerationen gestatten nur Schlüsse auf die ihnen entsprechenden Nierenerkrankungen des Menschen. Noch weniger lassen sich die durch Ureterunterbindung erzeugten Nierendegenerationen zur Erklärung der Gewebsveränderungen bei hämatogener Nephritis des Menschen verwerthen. Hier muss zunächst eine sorgfältige anatomische Untersuchung vom Menschen stammender kranker Nieren die Grundlage bilden.

Literatur über Morbus Brightii.

Aufrecht, Die diffuse Nephritis, Berlin 1879, und Dtsch. Arch. f. klin. Med. XXXII.

Bamberger, Ueber Morbus Brightii, Volkmann's Samml, klin. Vortr. Nr. 173, 1879.

Bartels, v. Ziemssen's Handb. d. spec. Pathol. IX, 1875.

Brault, A., Des formes anatomo-patholog. du mal de Bright, Arch. gén. de méd. 1882.

Charcot, Leçons sur les maladies du foie et des reins, Paris 1882, und Maladie de Bright et néphrite interstitielle, Revue de méd. I 1881.

Cohnheim, Allgem. Pathol. II 1882.

Cornil et Brault, Étude sur la pathologie du rein, Paris 1884.

Dunin, Anatomische Untersuchungen über Nierenentzündung und Morbus Brightii, Virch. Arch. 93. Bd. 1883.

Fischl und Schütz, Stud. über verschied. Formen d. Nephritis, Zeitschr. f. Heilk. III, Prag 1882. Ferichs, Die Bright'sche Nierenkrankheit, Braunschweig 1851.

Gaucher, Pathogénie des néphrites, La sem. méd. 1886, et Thèse de Paris 1886, et Pathogénie des néphrites par autointoxication, Revue de méd. VIII 1888.

Hortolès, Étude du processus histologique des néphrites, Paris 1881.

Johnson, On diseases of the kidney, London 1874.

Lecorché, Traité des maladies des reins, Paris 1877.

Lépine, Die Fortschritte der Nierenpathologie, Berlin 1884.

Leyden, Klinische Untersuchungen über Morbus Brightii, Zeitschr. f. klin. Med. II, und Charité-Annal. VI.

Nauwerck, Beiträge zur Kenntniss des Morbus Brightii, Beitr. z. path. Anat. v. Ziegler und Nauwerck I, Jena 1886.

Posner, Studien über pathologische Exsudatbildung, Virch. Arch. 79. Bd. 1880.

Ribbert, Nephritis und Albuminurie, Bonn 1881.

Rosenstein, Pathologie und Therapie der Nierenkrankheiten, Berlin 1886.

Semmola, Arch. de phys. IV 1884.

Senator, Die Albuminurie im gesunden und kranken Zustande, Berlin 1872. Snyers, Pathol. de néphrites chroniques, Paris 1886.

Stewart, Grainger, On Bright's diseases of the kidney, Edinburgh 1871.

Traube, Gesammelte Beiträge zur Pathologie und Physiologie II 1871.

Wagner, Arch. f. klin. Med. XXV, XXVII und XXVIII, und Handb. d. spec. Pathol. von v. Ziemssen 9. Bd. 3. Aufl. 1882.

Weigert, Die Bright'sche Nierenerkrankung, Volkmann's Samml. klin. Vortr. Nr. 162-163, 1879. Ziegler, Ueber die Ursachen der Nierenschrumpfung nebst Bemerkungen über die Unterscheidung verschiedener Formen der Nephritis, Dtsch. Arch. f. klin. Med. XXV 1879.

B. Acute hämatogene Degenerationen und acute Entzündungen der Nieren.

§ 302. Die acuten Nierendegenerationen und die acute hämatogene Nephritis sind, soweit es sich nicht einfach um Folgezustände einer gestörten Circulation (§ 294 bis § 296) handelt, Folgezustände von Intoxicationen und Infectionen der Nieren, wobei die schädlich wirkende Substanz bald von aussen aufgenommen, bald im Organismus selbst producirt wird.

Unter den von aussen aufgenommenen Substanzen sind namentlich verschiedene Gifte wie Sublimat, chromsaure Salze, Phosphor, Arsenik, Kantharidin, Petroleum, chlorsaures Kali etc. in ihrer Wirkung genauer bekannt, allein es gibt auch noch zahlreiche andere Substanzen, welche, in die Säftemasse des Körpers aufgenommen, degenerirend und Ent-

zündung erregend auf das Nierenparenchym einwirken.

Von den infectiösen Processen können fast alle, die zu Allgemeinerkrankungen führen oder bei herdweiser Verbreitung Metastasen machen, Nierendegenerationen oder Entzündungen verursachen, und es kommen danach Nierenerkrankungen sowohl bei Diphtherie, Scharlach, Masern, Pocken, Septikämie, Pyämie, krupöser Pneumonie, Typhus recurrens, Typhus abdominalis, Erysipel, Cholera, Gelenkrheumatismus, gelbem Fieber, als auch im Verlaufe von Dysenterie, Tuberculose, Endocarditis

und localen Eiterungen zur Beobachtung.

Die Erkrankung der Nieren im Verlaufe von Infectionen ist in den meisten Fällen wohl auf den Einfluss toxisch wirkender Substanzen zurückzuführen, welche zufolge der Infection sich abnormer Weise im Körper bilden und zum Theil durch die Nieren abgeschieden werden. Es können demgemäss auch andere nicht durch bakteritische Infectionen verursachte Störungen des Stoffumsatzes, sowie auch eine Resorption normaler Weise anderswo zur Abscheidung gelangender Substanzen Nierenerkrankungen bewirken, Verhältnisse, wie sie z.B. bei Diabetes, bei Gicht, bei Icterus und bei Hämoglobinämie gegeben sind. Neben der toxischen Wirkung kommt bei Infectionskrankheiten sodann auch noch die Möglichkeit des Eindringens von Bakterien in die Nieren selbst in Betracht. Im Allgemeinen wird man von ersterer namentlich degenerative Einwirkungen auf das secernirende Gewebe, von letzterer namentlich die Bewirkung von Herdentzündungen erwarten dürfen, doch führt die Anwesenheit von Bakterien ebenfalls zu Zelldegeneration und Zellnekrose, und toxische Substanzen, welche das Blut der Niere zuführt, können neben Zellnekrose auch entzündliche Exsudationen verursachen. Leichtere Nierenerkrankungen lassen sich während des Lebens grossentheils an dem Auftreten von geringen Mengen von Albumin erkennen. Bei schwereren Erkrankungen, welche der Arzt als a cute Nephritis zu bezeichnen pflegt, ist die Menge des secernirten Urins vermindert, sein Eiweissgehalt und sein specifisches Gewicht hoch, seine Farbe dunkel, zuweilen getrübt oder blutig.

Das Sediment enthält farblose, bei blutiger Färbung des Urins meist auch erhaltene rothe Blutkörperchen, hyaline, seltener auch körnige und mit rothen Blutkörperchen und deren Zerfallsproducten besetzte Cylinder, ferner wohlerhaltene Epithelien aus den Sammelröhren, sowie trübgeschwellte und zerfallene Zellen aus den gewundenen Kanälchen. Hydrops ist dabei häufig vorhanden, besonders bei secundären Formen, indessen nicht regelmässig.

Der gewöhnliche Ausgang ist der in Heilung, doch kann der Tod namentlich durch Urämie eintreten. Nur selten entwickelt sich aus ihr eine chronische indurative Nephritis, die mit Herzhypertrophie und Polyurie verbunden ist, noch seltener jene Form der Nierenerkrankung, die als chronische parenchymatöse Nephritis bezeichnet wird. Wenn auch manche Fälle sich in die Länge ziehen, so geht der Process doch meist nicht in ein chronisches zum Tode führendes Leiden über, sondern endet in Heilung.

Der anatomische Befund ist bei acuter nicht eiteriger Nephritis ein wechselnder, und es ist auch nicht möglich, aus den Veränderungen des Urins bestimmte Schlüsse auf das jeweilige Aussehen der Niere zu ziehen. In manchen Fällen erscheint sie bei makroskopischer Besichtigung nicht verändert. Häufiger bietet sie indessen ein graues oder grauweisses oder grauweiss und grauroth oder roth geflecktes Aussehen: Veränderungen des Aussehens, welche hauptsächlich durch degenerative Veränderungen am Epithel und durch verschiedenen Blutgehalt bedingt sind. Nicht selten ist sie auch vergrössert, in einzelnen Fällen sogar hochgradig, bis auf das Doppelte ihres Volumens, dabei feucht und weicher als normal, so dass man den Eindruck einer ödematösen Schwellung erhält. Bei blassgrauer oder graugelblicher Färbung der Rinde ist die Marksubstanz oft cyanotisch geröthet und hebt sich dadurch scharf von der Rinde ab.

Die Glomeruli sind bald als rothe oder auch als graue Punkte erkennbar, bald unsichtbar. Bei stärkerer Erkrankung enthält die graue, noch durchscheinend feuchte Rinde grauweisse oder gelblichweisse undurchsichtige Flecken, die auf fettige Degenerationsherde hinweisen, zuweilen auch kleine umschriebene rothe oder rothbraune, rundliche oder auch längliche hämorrhagische Herdchen, Blutungen innerhalb der Bowman'schen Kapseln und der Harnkanälchen entsprechend.

Bei eiteriger Nephritis, die bereits zur Eiterung geführt hat, schliesst das mehr oder minder geschwellte und getrübte Nierenparenchym da und dort kleine gelbliche, oft von einem hämorrhagischen Hof umgebene, rundliche oder streifenförmige Eiterherdchen ein. Bei Combination von diffuser Nierenerkrankung mit embolischer Verstopfung der Nierengefässe liegen in der verfärbten und geschwellten Rinde da oder dort kleinere und grössere, trüb-gelbweisse, lehmfarbene, oft von einem hyperämischen oder auch hämorrhagischen Saum umgebene kegelförmig gestaltete Herde, innerhalb welcher das Gewebe nekrotisch ist.

Literatur zur Aetiologie der acuten Nephritis.

Albertoni und Pisenti, Wirkung des Acetons und der Acetessigsäure auf die Niere, Arch. f. exper. Pathol. XXIII 1887.

Babes, Contribution à l'étude des lésions aiguës des reins liées à la présence des microbes. Le rein et le foie dans la fièvre jaune, Arch. de phys. II 1883.

Boström, Ueber die Intoxication mit der essbaren Lorchel, Leipzig 1882.

Bouchard, Des néphrites infectieuses, Revue de méd. I 1881.

Bowen, Pockenherde in den Nieren, Vierteljahrsschr. f. Derm. XIV 1887.

Doyen, Rech. anat. et expér. sur le choléra épidémique, Arch. de phys. VI 1885.

Ernst, Zur Aetiologie der Nephritis, I.-D. Zürich 1884.

Fichtner, Path. Anat. der Niere bei Diabetes, Virch. Arch. 114. Bd.

Friedländer, Ueber Nephritis scarlatinosa, Fortschr. d. Med. I 1883.

Gaucher, Pathogénie des néphrites par auto-intoxication, Revue de méd. VIII 1888. Henoch, Diphtherie, Dtsch. med. Wochenschr. 1889 p. 898.

van Herwerden, De Wirking van het Diphtherie-Gif op de Nier, Nederlandsch Tijdschrift voor Geneeskunde 1890.

Jacobi, Gerhardt's Handb. d. Kinderkrankh. II.

Jürgensen, Krupöse Pneumonie, Tübingen 1883.

Kaufmann, Die Sublimatintoxication, Berlin 1888, und Virch. Arch. 117. Bd.

Klemperer, Veründ. der Niere bei Sublimatvergiftung, Virch. Arch. 118. Bd. 1889.

Konjajeff, Die bakterielle Erkrankung der Niere beim Abdominaltyphus, Centralbl. f. Bakt. VI 1889.

Langewoi, Ueber die Alterationen des Gefässsystems und der inneren Organe in Folge von Kantharidin, Fortschr. d. Med. II.

Lassar, Ueber den Zusammenhang von Hautresorption und Albuminurie, Virch. Arch. 77. Bd. 1879.

Leyden, Zeitschr. f. klin. Med. III.

Litten, Charité-Ann. IV.

Mannaberg, Zur Aetiologie des M. Br. acutus, Centralbl. f. Bakt. V 1889.

Markwald, Ueber die Nierenaffectionen bei acuten Infectionskrankheiten, I.-D. Königsberg 1878. Mircoli, Alterazioni renali nel pertosse, Arch. per le Scienze Med. XIV 1890, und Néphrites primitives mycotiques épidémiques des enfants, Beitr. z. pathol. Anat. von Ziegler IV 1888. Neuberger, Ueber die Wirkung des Sublimates auf die Niere, Beitr. z. path. Anat. v. Ziegler

VI 1889.

Ponfick, Ueber die Gemeingeführlichkeit der essbaren Morchel, Virch. Arch. 88. Bd. 1882. Ribbert, Ueber unsere jetzigen Kenntnisse von der Erkrankung der Nieren bei Infectionskrankheiten, Dtsch. med. Wochenschr. 1889.

Spronck, Le poison diphthérique considéré princip. au point de vue de son action sur le rein, Compt. rend. de l'acad. des sc. de Paris 1889.

Straus, Lés. histol. du rein dans le diabète sucré, Arch. de phys. X 1887.

Thomas, Gerhardt's Handb. der Kinderkrankh. IV.

Unruh, Jahrb. f. Kinderheilk. XVII 1881.

Werner, Einwirkung der Galle und der gallensauren Salze auf die Nieren, Arch. f. exper-Pathol. XXIV 1888.

Weitere diesbezügliche Literatur enthalten § 297, § 299, § 301, § 304 und § 306.

§ 303. Die histologischen Veränderungen, welche die Niere bei acuten Degenerationen und acuter Nephritis bietet, wechseln ebenso wie das makroskopische Aussehen und können sich auf sämmtliche Bestandtheile der Nieren erstrecken oder auf einzelne Gewebstheile beschränkt sein. Von ganz besonderem Interesse ist, dass es Fälle gibt, in denen wesentlich nur die Glomeruli erkrankt sind, so dass man daraus auch Veranlassung genommen hat, den Process als Glomerulonephritis von den anderen Erkrankungen, bei denen auch die übrigen Bestandtheile erhebliche Veränderungen zeigen, zu trennen. Diese Glomerulonephritis findet sich namentlich in jenen Fällen, in denen trotz schwerer Störung der Urinsecretion die anatomische Untersuchung bei der Section einen wenig bemerkenswerthen oder auch vollständig negativen Nierenbefund ergibt.

Veränderungen der Glomeruli sind bei Nierenerkrankungen, welche mit erheblicher Albuminurie verbunden sind, wohl stets vorhanden, lassen sich indessen nicht immer leicht nachweisen, und sind oft nur aus der Anwesenheit eines pathologischen Inhaltes im Kapselraum zu erkennen.

Der pathologische Inhalt im Kapselraum wird in den meisten Fällen durch ein eiweisshaltiges Secret des Glomerulus gebildet, dessen Eiweiss bei Härtung der Niere in Gerinnung erzeugenden Substanzen meist in körniger (Fig. 360 g und Fig. 361 i), seltener in hyaliner Form zur Gerinnung gebracht wird, oder auch schon während des Lebens oder nach dem Tode in diesen Formen sich abscheidet und bald nur eine dünne, zarte Einlagerung bildet, bald auch wieder eine ganz bedeutende Mächtigkeit besitzt. Von sonstigen Substanzen enthält der Kapselraum besonders häufig abgestossenes Glomerulusepithel (Fig. 360 e_1 e_2 e_3 , Fig. 361 h g, Fig. 362 Ce und Fig. 369 e pag. 768), welches bald noch wohl erhalten (Fig. 360 e_3), bald nekrotisch



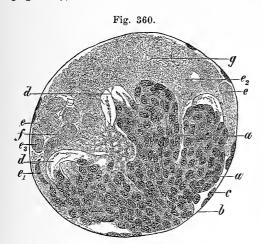

(Fig. 360 e) oder von Vacuolen durchsetzt (e₂) und blasig degenerirt (Fig. 361 h) bald auch verfettet (Fig. 362 Cc) und im Zerfall begriffen Fig. 361 g) ist.

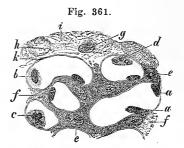

Fig. 360. Nekrose des Glomerulusepithels und Exsudation in den Kapselraum bei Icterus gravis. a Normale Gefässschlingen. b Kapsel. c Kapselepithel. d Vom Epithel entblösste Gefässschlingen. e e_1 e_2 e_3 Degenerirtes und abgestossenes Glomerulusepithel. f Exsudat zwischen den Epithelien. g Körniges Exsudat und Epithel. In Müller'scher Flüssigkeit gehärtetes, mit Gentianaviolett gefärbtes und in Kanadabalsam eingelegtes Präparat. Vergr. 300.

Fig. 361. Durchschnitt durch peripher gelegene Glomerulusschlingen bei acuter Nephritis nach Diphtherie. α Capillarkern. b Geschwellte abgehobene Endothelzellen. c Zelle mit drei Kernen. d Zelle mit Bruchstücken von Kernen. e Erhaltenes Glomerulusepithel. f Zerfallendes Glomerulusepithel. g Kern einer abgestossenen Epithelzelle. h Blasig degenerirte Epithelzelle. i Geronnenes Eiweiss. k Nackter Aussenrand einer Capillare. In Alkohol gehärtetes, mit Alaunkarmin und Eosin gefärbtes und in Kanadabalsam eingelegtes Präparat. Vergr. 350.

Diese Erscheinung hängt damit zusammen, dass das Glomerulus-epithel sehr häufig degenerirt und dabei anschwillt, oder verfettet, oder der Nekrose verfällt, wobei nicht selten durch Desquamation des degenerirten Epithels die Capillarschlingen zum Theil ihr Epithel völlig verlieren (Fig. 360 d und Fig. 361 k). Zumeist zerfällt auch das Kapselepithel der Degeneration und wird danach ebenfalls abgestossen. In anderen Glomeruli kann man dagegen zuweilen auch wieder eine in abnormer Mächtigkeit entwickelte Epithelbekleidung auf den Gefässschlingen sehen, welche auf eine Wucherung des Epithels zurückzu-

führen ist, die wohl meist nach Verlust von Epithel sich als Regeneration einstellt.

Nicht selten treten in den Kapselraum auch Leukocyten aus den Glomerulusgefässen aus und mischen sich dem Inhalt bei. Bei **hämorrhagischer Nephritis** enthalten der Kapselraum (Fig. 339 f) sowie das dazu gehörige Harnkanälchen rothe Blutkörperchen und sind oft mit denselben dicht erfüllt.

Die Gefässe der Glomeruli können sowohl eine abnorme Beschaffenheit ihres Inhaltes als auch pathologische Veränderungen ihrer Wand bieten. Bei hyperämischen Zuständen sind sie mit Blut vollgepfropft. Nicht selten enthalten einzelne zahlreiche Leukocyten, zuweilen sind sie mit solchen dicht erfüllt (Fig. 369 b). Oft enthalten sie auch mehr oder minder zahlreiche verfettete Zellen (Fig. 362 Cd), deren Kerne

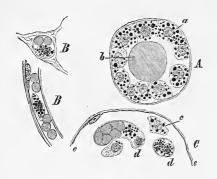

Fig. 361. Verfettung der Nieren bei Diphtherie. A Harnkanälchen mit verfettetem Epithel (a) und hyalinem Harncylinder (b) im Querschnitt. B Intertubuläre Capillaren. C Rand eines Glomerulus mit verfetteten Epithelien (c) und verfetteten Zellen im Innern von Capillaren (d). e Bowman'sche Kapsel. Nach einem in Flemming'schem Säuregemisch gehärteten, mit Safranin gefärbten, in Kanadabalsam eingeschlossenen Präparate gezeichnet. Vergr. 300.

zum Theil fragmentirt, in 2 bis 4 Bruchstücke zerfallen sind, so dass es sich wahrscheinlich um verfettete Leukocyten mit fragmentirten Kernen handelt. Es ist indessen zu bemerken, dass es möglicher Weise zum Theil degenerirte und abgehobene Endothelien sind. Es lassen sich wenigstens an den Endothelien Schwellungszustände (Fig. 361 b) nachweisen, und es kommen auch den Wänden aufsitzende mehrkernige Zellen in den Capillaren vor $(c\ d)$, welche man (Langhans, Nauwerck) für veränderte Endothelzellen anzusehen geneigt ist. Auch liegen in den Capillaren zuweilen homogene, blasse oder mit Kügelchen durchsetzte, rundliche oder gestreckte, mitunter wurstartige Gebilde, die wahrscheinlich als nekrotische veränderte Endothelien (NAUWERCK) anzusehen sind. Nach Langhans und Nauwerck stellen sich auch Wucherungen der Endothelien der Capillaren ein, welche zu Kern- und Zellvermehrung führen und so die Bahn der Glomerulusgefässe verlegen. Zuweilen bilden sich in einzelnen Capillaren hyaline Thromben, oder es schwillt die Capillarwand selbst an (Beer, Nauwerck, Langhans, Friedländer) und bewirkt dadurch eine Verengerung des Lumens. Nach Langhans kann endlich auch eine hyaline Substanz zwischen dem wuchernden Endothel und der Grundmembran auftreten und eine Verengerung oder auch einen vollkommenen Verschluss der Capillaren verursachen.

§ 304. Wie bereits in § 303 erwähnt, können die Glomerulusveränderungen den einzigen Befund bei Nephritis bilden, und es genügen dieselben auch, um alle klinischen Erscheinungen einer Nephritis zu verursachen. Häufiger sind indessen an der Erkrankung auch die übrigen

Gewebe der Niere betheiligt, namentlich das Epithel der Harnkanälchen, dessen Degeneration auch wesentlich die in § 302 erwähnten Verfärbungen der Nierenrinde verursacht. Zu diesen gesellen sich alsdann sehr oft noch Veränderungen des intertubulären Blutgefässbindegewebs-

apparates.

Das Epithel der Harnkanälchen verfällt nicht selten da und dort der Nekrose, so namentlich im Verlauf mancher Vergiftungen (Sublimat, Chromsäure, Kantharidin), daneben indessen auch bei manchen Infectionen, die toxische Producte liefern. Die eingetretene Nekrose kann oft schon frühzeitig, d. h. in einer Zeit, in der Zellen noch erhalten sind, an dem Verlust der Färbbarkeit des Kernes oder an dem völligen Untergang des Kernes (Fig. 363 c) durch die histologische Untersuchung nachgewiesen werden und betrifft am häufigsten das secernirende Epithel gewundener Kanälchen, kann sich indessen auch am Epithel der ableitenden Harnkanälchen und der Sammelröhren einstellen. Das nekrotische Epithel ist bald trüb, körnig, bald homogen,

schollig. Im weiteren Verlauf verfällt das nekrotische Epithel

der Auflösung.

Fig. 363. Nekrose des Epithels der Harnkanälchen bei Icterus gravis. a Normales gewundenes Kanälchen. b Aufsteigender Schleifenschenkel. c Gewundenes Kanälchen mit nekrotischem Epithel. d Gewundenes Kanälchen, dessen Epithel zum Theil erhalten, zum Theil nekrotisch ist. c Unverändertes Stroma mit Blutgefässen. In MÜLLER'scher Flüssigkeit gehärtetes, mit Gentianaviolett gefärbtes und in Kanadabalsam eingelegtes Präparat. Vergr. 300.



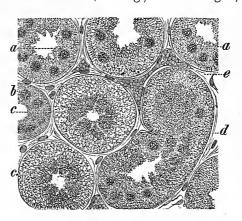

Noch häufiger als der Nekrose verfällt das Epithel der Kanälchen der trüben Schwellung (Fig. 364 b c d) und der Verfettung (Fig. 362 Aa) und der hydropischen Entartung, auch hier wieder am häufigsten in den gewundenen Kanälchen, doch tritt namentlich die Verfettung oft auch in den Schleifung ist durch Verlust des charakteristischen Baues

Die trübe Schwellung ist durch Verlust des charakteristisehen Baues der Zellen (Fig. 364 a), durch eine Schwellung und durch das Auftreten von Körnern im Protoplasma, die Verfettung durch Bildung von Fetttröpfchen (Fig. 362 Aa), die hydropische Degeneration durch Quellung der Zellen und durch Vacuolenbildung charakterisirt. Bei allen Degenerationsformen kann sich dazu eine Desquamation (Fig. 362 Aa und Fig. 364 d), sowie schliesslich eine Zerbröckelung und ein Zerfall der Zellen hinzugesellen, so dass mehr oder minder umfangreiche Epithelverluste entstehen. Aus der starken Betheiligung des Epithels hat man Veranlassung genommen, solche Erkrankungsform als katarrhalische Nephritis oder auch als acute parenchymatöse Nephritis zu bezeichnen.

Nach Mittheilungen von Frerichs und Ehrlich kommt bei Diabetes stets eine glycogene Entartung der Epithelien der Henle'schen Schleifen vor, bei welcher die Zellen aufquellen und hyalin werden.

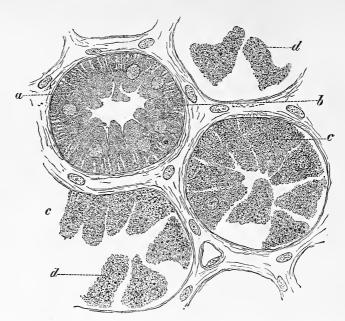

Fig. 364. Trübe Schwellung des Nierenepithels. a Normales Epithel. b Beginnende Trübung. c Hochgradige Degeneration. d Abgestossene degenerite Epithelzellen. Nach einem mit chromsaurem Ammoniak behandelten Präparate gezeichnet. Verg. 800.

Bei Jodbehandlung werden in den Zellen Schollen, Tröpfchen und Kugeln sichtbar, die sich durch Jod braun färben.

Sehr frühzeitig können sich neben den degenerativen Vorgängen am Epithel auch Wucherungen einstellen (Fig. $365\,b$), welche wohl eine Re-

generation des gesetzten Verlustes bezwecken und bei Ausgang in Heilung auch erzielen.

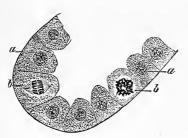

Fig. 365. Epithelwucherung bei acuter Nephritis. a Epithelien mit ruhenden Kernen. b Karyomitosen. Kurz nach dem Tode in Alkohol gesetztes, mit Hämatoxylin behandeltes, in Kanadabalsam eingeschlossenes Präparat (von NAUWERCK).

Das Lumen der Harnkanälchen enthält stets da oder dort eine pathologische Inhaltsmasse, so namentlich abgestossene und degenerirte, zuweilen durch Gerinnungsmassen zu Epithelcylindern verschmolzenen Epithelien, Leukocyten, hyaline und körnige, aus transsudirtem Eiweiss und zerfallenen Zellen entstandene Gerinnungscylinder (vergl. § 300), nach Blutungen auch rothe Blutkörperchen und deren Zerfallsproducte, Pigmentkörner und bräunliche körnige Cylinder. Es kommen Fälle vor, in denen die Cylinderbildung ganz be-

sonders ausgebreitet ist, so dass ein grosser Theil der Schleifenschenkel und der gewundenen Kanälchen solche enthalten und dadurch den Abfluss des Urins erschweren.

Das intertubuläre Bindegewebe und dessen Blutgefässe sind in manchen Fällen toxischer Nephritis wenig und kaum nachweisbar betheiligt, doch ergibt eine genaue histologische Untersuchung, dass bei Vorhandensein ausgesprochener Glomerulus- und Harnkanälchenerkrankung auch der Blutgefässbindegewebsapparat zwischen den Harn-

kanälchen da und dort Veränderungen zeigt.

Die interstitiellen Processe können sich unter Umständen darauf beschränken, dass an den intertubulären Capillaren ähnliche Veränderungen auftreten, wie sie schon von den glomerularen Capillaren beschrieben sind. In anderen Fällen kommt es dagegen zu Exsudationen.

Ist die Niere erheblich geschwollen, weich, so besteht auch ein Oedem des Nierenbindegewebes, welches oft mit fleckenweiser Hyperämie verbunden ist, so dass die Harnkanälchen, deren Epithelien dabei mehr oder minder degenerative Veränderungen zeigen (Fig. $366\,c$) und sich vielerorts von der Unterlage abheben und in die Lichtung der Kanälchen gerathen (d), durch breitere, von Flüssigkeit, zuweilen auch von Fibrin und da und

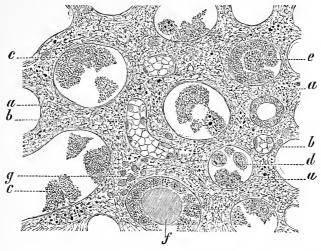

Fig. 366. Diffuse Nephritis mit serös-fibrinösem Exsudat (von einem an eiteriger Mediastinitis und Pleuritis mit Nephritis am 10. Tage nach Beginn der Erkrankung gestorbenen Manne). a Stroma, stark verbreitert, mit Körnern und Fäden von Fibrin, sowie mit einzelnen Fetttröpfchen durchsetzt. b Capillaren. c Epithelien der gewundenen Kanälchen, z. Th. leicht verfettet und in Desquamation begriffen. d Abgestossene Epithelzellen in einem Schleifenschenkel. e Körnige und fettige Zerfallsmassen iu einem Schleifenschenkel, dessen Epithel erhalten, aber trübe ist. f Hyaliner Cylinder in einem gewundenen Kanal. g Rundzellen. Mit Osmiumsäure behandeltes Glycerinpräparat. Verg. 350.

dort auch von Rundzellen durchsetzte Septen $(a\ g)$, die zum Theil stark gefüllte Blutgefässe einschliessen, von einander getrennt sind. In späteren Stadien geht die Hyperämie zurück, und es treten in den geschwollenen Septen oft reichlich Fetttröpfchen (a) auf. Es handelt sich also um eine **diffuse exsudative Nephritis**, um ein **entzündliches Oedem** der Nieren.

Das entzündliche Oedem ist nur selten so hochgradig, dass es auch mikroskopisch leicht nachzuweisen ist, am ehesten noch bei nephritischen Processen, welche durch septische Infection verursacht sind. Häufiger kommt es nur zu herdweisen, zelligen, intertubulären und periglomerulären, kleinzelligen Infiltrationen, zu einer interstitiellen Herdnephritis.

Die zellige Infiltration (Fig. 367 m) tritt in erster Linie in der Umgebung der Venulae stellatae (gm) und der Venae interlobulares (hm) auf und wird hier meist so stark, dass an gefärbten Präparaten der Herd schon bei schwacher Vergrösserung leicht erkennbar ist.

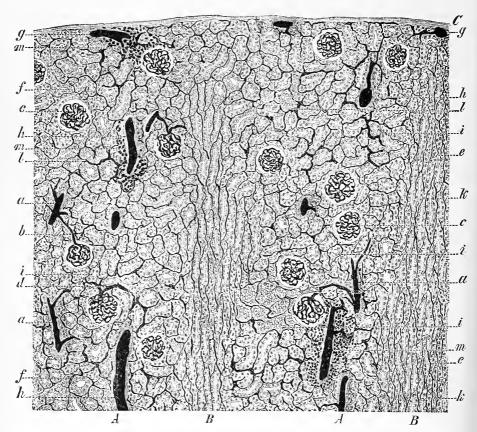

Fig. 367. Schnitt durch die äussere Hälfte der Nierenrinde bei frischer acuter interstitieller Herdnephritis. A Labyrinth. B Markstrahlen. C Nierenkapsel. a Arteria interlobularis. b Vas afferens. c Glomerulus. d Vas efferens. e Capillarsystem der Markstrahlen. f Capillarsystem des Labyrinthes. g Vena stellata. h Vena interlobularis. i Tubuli contorti. k Tubuli recti (Henle'sche Schleifen und Sammelröhren). l Degenerirte Tubuli contorti. m Perivenöse zellige Infiltration. In Kanadabalsam eingelegtes Präparat, mit blauem Leim von der Arterie aus injicitt und mit Alaunkarmin gefärbt. Vergr. 32.

Am reichlichsten pflegen die Herde in den äussersten Lagen der Rinde, sowie an der Grenze von Rinde und Marksubstanz vorhanden zu sein, während die mittleren Schichten der Rinde meist nur wenig afficirt sind.

Liegen Glomeruli innerhalb des Gebietes einer in entzündliche Alteration versetzten Vene, so häufen sich die Zellen auch in der Umgebung der Kapseln an und können dieselben dicht umschliessen. Das ausserhalb der erwähnten venösen Gebiete liegende Bindegewebe kann vollkommen intact sein, doch kommen auch Fälle vor, in welchen an

anderen beliebigen Stellen der Capillarverzweigung sowie namentlich in der Umgebung der Malpighi'schen Körperchen kleinere und grössere

zellige Herde sich vorfinden.

Die Harnkanälchenepithelien können bei Nephritis selbst im Gebiete der Entzündungsherde noch unverändert oder nur leicht getrübt, in ihrer Form aber wohlerhalten und ihr Kern gut färbbar sein. In anderen Fällen stellen sich gleichzeitig da oder dort, am häufigsten im Gebiete der gewundenen Harnkanälchen Trübung und Schwellung sowie Nekrose des Epithels (Fig. 367 l) ein.

Im Gebiete der zelligen Infiltration können die Harnkanälchen auch Rundzellen enthalten, welche durch die Membrana propria der Harnkanälchen eingewandert sind und theils im Lumen, theils in den Drüsen-

zellen selbst liegen.

Literatur zur pathologischen Anatomie der acuten Nephritis.

Aufrecht, Die Nephritis nach Cantharidin, Pathol. Mittheil. II, Magdeburg 1883.

Cornil et Brault, De l'inflammation des glomérules dans les néphrites albumineuses, Journ. de l'anat. 1883.

Cornil et Toupet, Sur la karyokinèse des cellules épithéliales et de l'endothélium vasculaire observée dans le rein à la suite de l'empoisonnement par la cantharidine, Arch. de phys. X 1887.

Crooke, Zur pathol. Anat. des Scharlachs, Fortschr. d. Med. III 1885.

Delafield, Studies of patholog. Anatomy, vol. II part 3, Acute Bright's Disease, New-York

Eliaschoff, Ueber die Wirkung des Cantharidins auf die Niere, Virch. Arch. 94. Bd.

Fischl, Beitr. zur Histologie der Scharlachniere, Zeitschr. f. Heilk. IV 1883.

Fraenkel, Zeitschr. f. klin Med. II.

Fürbringer, Zur Klinik und path. Anat. der diphtherischen Nephritis, Virch. Arch. 91. Bd. 1883.

Germont, Contrib. à l'étude expér. des néphrites, Paris 1883.

Golgi, Neoformazione dell' epitelio dei canalicoli oriniferi nella malattia di Bright, Arch. p. l. Sc. Med. VIII 1884.

Hansemann, Zur pathol. Anat. der Malpighi'schen Körperchen in der Niere, Virch. Arch. 110. Bd. 1887.

Lahouse, Rech. expér. sur les lésions du rein prod. p. la Cantharidine, Paris 1885.

Langhans, Ueber die entzündlichen Veränderungen der Glomeruli und die acute Nephritis, Virch. Arch. 99. Bd. 1885 und 112. Bd. 1888.

Langowoi, Cantharidinwirkung, Fortschr. d. Med. II 1884.

Letzerich, Virch. Arch. 47., 52, 55. und 61. Bd.

Litten, Scharlachniere, Charité-Ann. IV.

Lorenz, Unters. über den Bürstenbesatz und dessen Bedeutung an normalen und pathologischen Nieren, Zeitschr. f. klin. Med. XV 1889.

Obrzut, Pathogénie de la glomérulonéphrite, Revue de méd. VIII 1888. Oertel, Die Pathogenese der epidemischen Diphtherie, Leipzig 1887.

Ribbert, Beitrag zur pathologischen Anatomie der Glomeruli, Fortschr. d. Med. VI 1888.

Schachowa, Untersuchungen über die Nieren, Bern 1875.

Straus, Lésions du rein dans le diabète sucré, Arch. de phys VI 1885.

Virchow, Nephritis arthritica, Berl. klin. Wochenschr. 1884.

Weitere diesbezügliche Literatur enthalten § 297, 299, § 301 und § 302.

§ 305. Die hämatogene acute eiterige Herdnephritis ist wohl stets die Folge eines Importes von Bakterien, namentlich von Eiterkokken in die Niere und trägt danach auch meist den Charakter einer metastatischen Erkrankung, die sich an septische Endocarditis sowie an Erkrankungsprocesse in irgend einem anderen Organe secundär an-. schliesst.

Die kleinsten, punktförmigen bis hirsekorngrossen Eiterherde entstehen durch eine sich stetig steigernde zellige Infiltration, welche sich theils um Venen, theils um die Kapseln der Glomeruli gruppirt.

Gelangen die Bakterien schon innerhalb der Schlingen der Glomeruli (Fig. 368 a) zur Ansiedelung, so verursachen sie zunächst eine Verstopfung der Gefässlumina, sowie eine Nekrose des Glomerulusepithels (b) und der Gefässe. Im Anschluss hieran stellt sich in der Umgebung der Glomeruli eine reactive Entzündung ein, welche zunächst zu einer Anfüllung des pericapsulär gelegenen Bindegewebes mit Rundzellen führt (d). Meist stellen sich gleichzeitig auch intertubuläre perivenöse (f) Exsudationen ein.

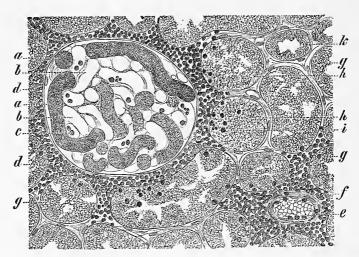

Fig. 368. Eiterige Herdnephritis. a Mit Kokken gefüllte Glomerulusschlingen. b Leere kernlose Capillaren. c Rundzellen in Capillaren. d Pericapsuläre Zellinfiltration. e Vene. f Perivenöse Zellinfiltration. g Tubuli contorti, deren Epithelien getrübt, zum Theil kernlos und zerfallen sind. h Tubuli contorti mit körnigen Zerfallsmassen. i Rundzellen innerhalb der Tubuli. k Schleifenschenkel. In Alkohol gehärtetes, mit Gentianaviolett gefärbtes, in Kanadabalsam eingeschlossenes Präparat. Vergr. 200.

Die Epithelien innerhalb des infiltrirten Bezirkes pflegen frühzeitig zu degeneriren $(g\ h)$. Ein Theil zerfällt zu körnigem Detritus, andere werden in toto nekrotisch, kernlos und stossen sich ab. Gleichzeitig dringen die emigrirten Zellen auch in das Lumen der Harnkanälchen (i) ein, und in kurzer Zeit ist das ganze Gewebe mit denselben überschwemmt. Weiterhin zerfallen nicht nur die Epithelzellen, sondern auch das Bindegewebe; die eiterige Infiltration wird zum Abscess. Selbstverständlich fällt derselbe um so grösser aus, je weiter sich die Infiltration ausgebreitet hatte.

Kleine Abscesschen können nach Resorption des Eiters unter Nar-

benbildung heilen.

Durch fortschreitende Eiterung kann ein grosser Theil, ja die ganze Niere vereitern, so dass sich schliesslich ein mit Eiter gefüllter Sack bildet. Letzteres ist indessen selten und kommt häufiger bei Pyelonephritis (s. diese) vor.

Bei ausgedehnten Eiterungen treten auch im Nierenbecken katarrhalische und eiterige, zuweilen auch diphtheritische Entzündungen auf.

Die eiterige Nephritis kommt, abgesehen von der Pyelonephritis, am häufigsten bei ulceröser Endocarditis und nach pyämischer Wundinfection vor. Sie kann indessen aus Anlass sehr verschiedener Krankheiten sich entwickeln; so tritt sie z. B. im Verlaufe von Dysenterie, Scharlach, Typhus, oder ulceröser Phthise, Gelenkrheumatismus, sowie bei Aktinomykose (Israel, Virch. Arch. 74. Bd.) ein. Meist sind die Entzündungsherde nur klein, miliar; grössere Abscesse sind selten. Nicht selten ist die Entzündung mit embolischer Verstopfung der Nierenarterien verbunden, und dementsprechend combinirt sich dann auch die eiterige Entzündung mit Infaretbildungen. Nach v. Recklinghausen (Virch. Arch. 100. Bd.) können Entzündungserreger durch rückläufige Wellenbewegung auch von der Vena cava aus in die Niere gerathen.

C. Chronische hämatogene Degenerationen und Entzündungen der Nieren.

a) Chronische parenchymatöse Nephritis.

§ 306. Die Nierenerkrankungen, welche man unter der Bezeichnung chronische parenchymatöse Nephritis zusammenzufassen pflegt, beginnen gewöhnlich schleichend oder subacut und führen zu Hydrops, welcher den Patienten oft erst auf sein Leiden aufmerksam macht. Der Harn ist reich an Eiweiss, in der Menge mässig vermindert, von gelber trüber Farbe, von vermehrtem specifischem Gewicht und gewöhnlich nicht bluthaltig; doch kommen auch hämorrhagische Formen vor. Im Sediment liegen zahlreiche Cylinder verschiedenster Grösse, farblose Blutkörperchen, verfettete Epithelien, körnige und fettige Detritusmassen und Fettkörnchenkugeln. Rothe Blutkörperchen sind meist nur spärlich oder fehlen ganz, nur bei den hämorrhagischen Formen treten sie zu Zeiten in reichlicher Zahl auf.

Formen treten sie zu Zeiten in reichlicher Zahl auf.

Genesung ist der seltenere Ausgang. Häufiger tritt nach Monaten und Jahren der Tod unter steigendem Hydrops, durch Hirnödem oder Pleuritis, Peritonitis, Urämie etc. ein. Zuweilen ändert sich das Bild. Mit dem Auftreten einer Herzhypertrophie und Zunahme des Aortendruckes kann die Menge des Urins sich steigern, sein specifisches Gewicht und sein Eiweissgehalt sich verringern, die Oedeme schwinden und das klinische Bild der Niereninduration (§ 308) sich einstellen.

Die Aetiologie der chronischen parenchymatösen Nephritis ist im Ganzen eine dunkle, doch ist wohl nicht zu bezweifeln, dass es sich um Ausscheidungskrankheiten handelt, und dass ihre Ursachen theils in der Abscheidung von Producten eines pathologischen Stoffwechsels, theils in der Entfernung von aussen aufgenommener schädlicher Substanzen zu suchen sind. Damit stimmt überein, dass entsprechende Nierenerkrankungen nicht selten im Verlauf verschiedener mit Störungen der Gesammternährung verlaufender Processe, z.B. im Verlauf der Schwindsucht und des Diabetes, sich einstellen.

Der anatomische Befund, welcher bei der genannten Aenderung der Beschaffenheit des Urins erhoben werden kann, ist nicht immer der nämliche, und es wiederholen sich hier die schon bei der acuten Nephritis aufgeführten Verschiedenheiten in noch bedeutenderem Maasse.

Zunächst kann auch hier der makroskopische Befund ein sehr unerheblicher sein, indem die Niere keine bemerkbare Schwellung und nur geringfügige Aenderungen ihrer normalen Färbung zeigt. Es kommt dies namentlich in jenen Fällen vor, in welchen sich die histologischen Veränderungen wesentlich auf die Glomeruli beschränken, so dass man die Erkrankung nach ihrem Hauptmerkmal als eine **chronische Glomerulonephritis** bezeichnen kann. Es sind dies freilich keine häufigen Fälle und es bietet die Niere weit häufiger sowohl Aenderungen ihrer Färbung, als auch ihrer Grösse und Consistenz, oft auch der Beschaffenheit der Oberfläche.

Am häufigsten treten graue, grauweisse, graugelbe und weisse Färbungen der Rinde auf, welche bald sich über die ganze Rindenschicht verbreiten, bald sich auf einzelne Theile, z. B. auf die inneren oder auch auf die äusseren Schichten, beschränken und der Rinde bald ein exquisit fleckiges, bald auch wieder ein gleichmässiges Aussehen verleihen. Die anatomische Benennung dieser Nieren ist zunächst nach diesen Farbenänderungen gewählt, indem man dieselben als weisse Nieren und als bunte und gefleckte Nieren bezeichnet. Ist gleichzeitig auch Schwellung der Niere vorhanden, ein Befund, der oft zu erheben ist, so spricht man von grosser oder geschwellter weisser oder bunter Niere.

Die Fleckung kann zunächst dadurch gegeben sein, dass hell graurothe bluthaltige Gewebsbezirke mit grauweissen oder gelblichweissen, blutarmen oder fast blutlosen abwechseln. Im Uebrigen zeigen alsdann noch die blassen Theile selbst wieder eine feine Fleckung, indem man in einer grauweissen, etwas durchscheinenden Grundsubstanz undurchsichtige weisse Fleckchen und Streifen erkennt.

Die Markkegel sind im Gegensatz zur blassen Rinde meist mehr oder weniger geröthet und zeigen meist eine deutliche Streifung. Das Rindengebiet enthält ferner oft einzelne gefüllte Venen, und es bilden die gefüllten Venulae stellatae an der Oberfläche oft zierliche rothe Sterne.

In einzelnen Fällen enthält die Rinde mehr oder weniger zahlreiche kleine, umschriebene, rothe oder rothbraune hämorrhagische Herde, so dass man daraus Veranlassung genommen hat, von einer ehroninischen hämorrhagischen Nephritis zu sprechen.

Die Consistenz der Nieren ist meist weich, namentlich bei Schwellung derselben. Die Oberfläche ist im Ganzen meist glatt, doch lassen sie bei aufmerksamer Untersuchung nicht selten da und dort kleine narbige Einziehungen erkennen, und es kommen Fälle vor, in denen weisse Nieren sehr zahlreiche narbige Einziehungen besitzen und zugleich verkleinert sind, so dass sie in ihrem Verhalten mehr der indurirten Schrumpfniere (vergl. § 308) sich nähern und man den Zustand als weisse Schrumpfniere bezeichnen kann.

Der histologische Befund bei chronischer parenchymatöser Nephritis wechselt den makroskopischen Verhältnissen entsprechend nicht unerheblich, doch ist allen Fällen gemeinsam, dass degenerative Veränderungen am secernirenden Parenchym in grosser Ausbreitung vorhanden sind, und dass in Folge dessen ein eiweisshaltiger Urin, untermischt mit Degenerationsproducten des Epithels und mit Gerinnungscylindern, abgeschieden wird. Die dominirende Veränderung bildet dabei die Verfettung, welche sowohl die Epithelien der Glomeruli und der Harnkanälchen, als auch die Endothelien der Blutgefässe betrifft, und welche bei starker örtlicher Ausbreitung die weisse Färbung der erkrankten Niere bedingt. Zu den degenerativen Veränderungen gesellen sich alsdann

noch mehr oder minder erhebliche entzündliche Exsudationen, entzündliches Oedem und zellige Infiltrationen des Nierenbindegewebes an. Nach längerem Bestande des Leidens finden sich endlich immer auch schon Zustände der Atrophie, charakterisirt durch die Verödung einzelner Glomeruli und Atrophie der zugehörigen Harnkanälchen. Zuweilen gesellt sich zu dieser Veränderung auch noch eine leichte Induration der in kleinen Herden auftretenden

atrophischen Bezirke.

Die **Glomeruli** können alle jene bei der acuten Nephritis (§ 303) vorkommenden Veränderungen zeigen, und es sind dieselben meist noch weit ausgeprägter als bei letzterer. Oft ist es namentlich die Verfettung des Glomerulus- und Kapselepithels, welche den Process charakterisirt, in anderen Fällen treten Schwellung, Wucherung und Desquamation des Epithels in den Vordergrund (Fig. 369 e), oder es combiniren sich beiderlei Veränderungen. Im Uebrigen kommt es zum Austritt von eiweisshaltiger Flüssigkeit, oft auch von Leukocyten (e), bei hämorrhagischen Formen auch von Blut (f) in den Kapselraum und die zugehörigen Harnkanälchen. Aus der vorhandenen Eiweisssubstanz können sich schon im Kapselraum hyaline oder auch körnig-faserige Gerinnungsmassen (g) bilden.

Die Glomeruli selbst können durch die Anfüllungsmassen im Kapselraum comprimirt werden. Im Uebrigen treten vielfach Verfettungen des Endothels, zuweilen auch Verdickungen der Wand der Capillaren auf, und es schliessen die Capillarschlingen (b) oft erhaltene oder auch verfettete Leukocyten in mehr oder minder grosser Zahl, zuweilen auch

hyaline Thromben ein.

Nach den Untersuchungen von Beer, Langhans und Nauwerck kann das Lumen der Capillaren auch durch geschwellte und abgestossene Endothelien und deren Zerfallsproducte verstopft werden. Wahrscheinlich können die gewucherten Endothelien ähnlich, wie dies in der Leber geschieht, Bindegewebe bilden und so die Capillaren in compacte Bildungen umwandeln.

Mit dem Fortschreiten der Erkrankung stellen sich Verödungsprocesse in den Glomeruli ein, wobei die Capillarschlingen undurchgängig werden (Fig. 371 c) und vielfach untereinander zu einer homo-

genen kernarmen Masse verschmelzen.

Das über den verödenden Gefässschlingen gelegene Epithel kann eine Zeit lang wachsen und bildet mitunter eine Auskleidung des Kapselraumes von erheblicher Mächtigkeit. Mit totaler Verödung des Glomerulus geht es indessen meist zu Grunde, und der verödete Glomerulus bildet danach ein homogenes kernarmes oder auch kernloses Knötchen, das von einer geschrumpften, zuweilen etwas verdickten Kapsel umschlossen wird.

Die Harnkanälchen zeigen stets zu einem Theil ausgesprochene fettige Degeneration und Zerfall und Desquamation ihres Epithels (Figur 369 no) und es sind namentlich die weissen Nieren, in denen diese Veränderung eine bedeutende Ausbreitung erlangt, während in graurothen, wenig abgeblassten und gefleckten Nieren diese Veränderung geringer ist und bei jenen Formen der Nephritis, die man als Glomerulonephritis bezeichnet, keine nennenswerthe Ausbreitung erlangt.

Die Verfettung betrifft vornehmlich die gewundenen Harnkanälchen, erstreckt sich aber auch auf die geraden Kanälchen, befällt aber nie

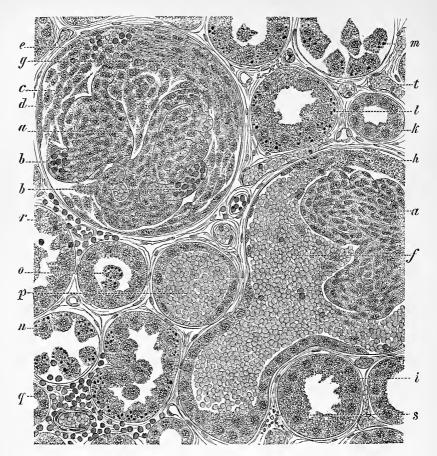

Fig. 369. Chronische hämorrhagische Nephritis. a Normale Gefässschlingen. b Mit farblosen Blutkörperchen gefüllte Capillare. c Desquamirtes Glomerulusepithel. d Kapselepithel. e Exsudat aus farblosen und rothen Blutkörperchen und aus körnigen Massen bestehend. f Hämorrhagie in einem Kapselraum und im Anfangstheil eines Harnkanälchens. g Körniges und geschichtetes Exsudat, in welchem die Kerne desquamirter Glomerulusepithelien liegen. h Zerfallenes Blut, welches desquamirte Glomerulusepithelien einschliesst. i Tubuli contorti. k Schleifenschenkel. l Harnkanälchen mit pigmentirten und fettig degenerirten Epithelien. m Pigmenthaltiges Epithel in Desquamation. n Verfettete Zellen, n Z. Th. in Desquamation. n Abgestossenes und verfettetes Epithel im Lumen eines normalen Harnkanälchens. n Mit Blut gefülltes Kanälchen. n Perivenöse, n pericapsuläre zellige Infiltration. n Pigment im Bindegewebsstroma. n Mit Blut gefüllte Capillaren. In Müller'scher Flüssigkeit gehärtetes, mit Alaunkarmin gefärbtes, in Kanadabalsam eingelegtes Präparat. Die fettige Degeneration ist nach einem mit Osmiumsäure behandelten Präparat eingezeichnet. Vergr. 300.

alle Harnkanälchen gleichmässig, sondern tritt herdweise auf und bedingt dadurch die feine Fleckung der Rinde. Im Lumen der Harnkanälchen liegen vielerorts verfettete Zellen und deren Trümmer, ferner hyaline und körnige Gerinnungsmassen und Leukocyten, bei hämorrhagischer Nephritis auch Blut und Pigmentkörner. Nicht selten schliesst alsdann auch ein Theil der Epithelien körniges Pigment (m) ein.

Das intertubuläre Bindegewebe ist da und dort der Sitz einer mehr oder minder erheblichen zelligen Infiltration $(q \ r)$, welche eine

ähnliche Vertheilung zeigt wie bei acuter Nephritis. Daneben kann mehr oder minder erhebliches Oedem bestehen.

Sowohl das zellig infiltrirte als auch das zellfreie Bindegewebe enthält oft sehr reichliche Fetttröpfchen theils frei, theils in Rundzellen eingeschlossen, und es liegen auch verfettete Zellen in den intertubulären Capillaren. Bei hämorrhagischer Nephritis enthält das Stützgewebe auch Pigmentkörner (s).

In manchen Fällen ist das Stützgewebe da und dort verbreitert, in ein wucherndes und von Rundzellen durchsetztes Gewebe umgewandelt, und es ist zuweilen auch eine wirkliche Hypertrophie des Bindegewebes zu constatiren. Gleichzeitig sind auch die Kapseln der verödeten Glomeruli mehr oder weniger verdickt. Es kommt dies namentlich in Fällen zur Beobachtung, in denen die Niere an ihrer Oberfläche narbige Einziehungen zeigt, in denen also bereits durch Verödung von Glomeruli partielle Atrophie eingetreten ist, wobei die verdichteten

Theile verkleinerte atrophische Harnkanälchen enthalten.

Durch alle diese Veränderungen nähert sich die Nierenerkrankung mehr und mehr jenem Zustand, den man als indurirte Schrumpfniere bezeichnet, und es können solche Zustände ebenso gut auch der letzteren zugezählt werden. Untersucht man solche schrumpfende weisse Nieren mit Methoden, welche vornehmlich die Verfettungszustände zur Anschauung bringen, so wird man geneigt sein, die Erkrankung der parenchymatösen Nephritis zuzuzählen. Tritt im histologischen Präparat die Bindegewebswucherung und die Verdichtung der atrophischen Bezirke besonders deutlich hervor, während die fettigen Entartungsprocesse durch Behandlung des Präparates mit Alkohol, Oel und Kanadabalsam unkenntlich geworden sind, so hat man das Bild einer vorwiegend interstitiellen Erkrankung vor sich, und wird den Process als interstitielle Nephritis mit Ausgang in Schrumpfung und Verhärtung bezeichnen.

Literatur zur pathologischen Anatomie und Aetiologie der chronischen parenchymatösen Nephritis.

Aufrecht, Eine 20 Jahre dauernde Nephritis nach Scharlach mit dem Ausgang in weisse Schrumpfniere, Dtsch. Arch. f. klin. Med. XLII.

Chopard, Contribution à l'étude de la néphrite gravidique, Paris 1889. Gaucher, Pathogénie des néphrites, Paris 1886, und Sem. méd. 1888.

Halbertsma, Ueber die Aetiologie der Eklampsia puerperalis, Volkmann's Samml. klin. Vortr. Nr. 212 1882.

Held, Zur Kenntniss der glatten weissen Schrumpfniere, Beitr. z. path. Anat. v Ziegler VI 1889.

Leyden, Nephritis bei Schwangerschaft, Zeitschr. f. klin. Med. XI 1886.

Mayor, Contribution à l'étude des lésions du rein chez les femmes en couches, Thèse de Paris 1880.

Obrzut, Origine des produits inflammatoires du rein dans la maladie de Bright, Arch. de méd. expér. I 1889.

Pernice, Sul rene dei tisici, Sicilia Medica II 1890.

Rosenstein, Beitrag zur Aetiologie der parenchymatösen Nephritis, Virch. Arch. 14. Bd. 1858. Schwarz, Zur Kenntniss der im Verlaufe von Lungenschwindsucht auftretenden Nephritis, I.-D. Freiburg i. B. 1890.

Snyers, Pathologie des néphrites chroniques, Bruxelles 1886.

Tischler u. Schütz, Studien über verschiedene Formen der Nephritis, Zeitschr. f. Heilk. III 1882.

Virchow, Ueber parenchymatöse Entzündung, sein Arch. 4. Bd. 1852.

Weinbaum, Drei Fälle von Morb. Brightii in Folge von Schwangerschaft, Zeitschr. f. klin. Med. XIII 1887.

Weitere diesbezügliche Literatur enthalten § 301, § 302 und § 304.

§ 307. Die Amyloidentartung der Niere ist eine Erkrankung, welche der parenchymatösen Nephritis nahe steht und sich danach auch durch degenerative Veränderungen am Glomerulus- und Harnkanälchenepithel auszeichnet und zugleich auch oft mit entzündlichen Infiltrationszuständen des Bindegewebes, oft auch mit herdförmiger Atrophie und Verödung des Nierengewebes verbunden ist. Unterschieden wird die Amyloidentartung von der parenchymatösen Nephritis dadurch, dass gleichzeitig am Blutgefässbindegewebsapparat der Nieren die charakteristische amyloide Degeneration eintritt und der Erkrankung ein eigenartiges Gepräge verleiht.

Sind die degenerativen Veränderungen am Epithel, die wesentlich in einer fettigen Entartung der Epithelzellen bestehen, stark entwickelt, so bietet die Niere das Bild der grossen weissen Niere, geringere Betheiligung des Epithels lassen den Blutgehalt und die durchscheinende Beschaffenheit des Parenchyms besser erkennen, doch ist die Niere auch in diesen Fällen meist bedeutend blasser als eine gesunde Niere, dabei gelblich oder graugelblich oder grauweiss gefärbt und weicher als normal. Zuweilen zeigt die Rinde auf dem Durchschnitt auch eine rothe Streifung in einer blassen, weissgefleckten Grundsubstanz. Die Glomeruli sind als rothe oder blasse Körner zu erkennen, welche eine durchscheinende Beschaffenheit besitzen. Sind in der Niere bereits atrophische Zustände eintreten, so zeigt die Oberfläche kleine narbige Einziehungen, und es kann dieselbe auch granulirt aussehen. Die Marksubstanz ist meist streifig geröthet, zuweilen indessen ebenfalls blass.

Die Amyloidentartung selbst ist, wenn sie nicht eine bedeutende Ausbreitung erlangt hat, nicht ohne weiteres zu erkennen. Es lässt dagegen die Behandlung der ausgewaschenen Schnittfläche mit Jod oder mit Jod und Schwefelsäure oder mit Methylviolett und Essigsäure braune resp. rothviolette Punkte und Strichelchen zu Tage treten, welche den amyloid entarteten Theilen des Blutgefässbindegewebsapparates, namentlich der Glomeruli und der Vasa afferentia entsprechen. Höhere Grade der Entartung erkennt man an dem speckigen Glanz und der Consistenzvermehrung der betroffenen Theile, und es kann die Niere unter Umständen durch massenhafte Amyloidablagerung ziemlich fest werden und auf der Schnittfläche ein buntes Gemisch speckiger durchscheinender und weisser undurchsichtiger Flecken zeigen.

Die Amyloidentartung befällt in erster Linie die Gefässe der Glomeruli, deren Wände sich dabei verdicken und eine homogene Beschaffenheit erhalten (Fig. 370 b). Im Beginn liegen die Degenerationsherde vereinzelt, später verschmelzen sie untereinander, so dass schliesslich ganze Glomeruli in ein Conglomerat homogener Schollen verwandelt erscheinen. Vollkommen degenerirte Gefässe werden für den Blutstrom undurchgängig.

Nächst den Glomeruli erkranken in bevorzugter Weise die Wände der Vasa afferentia (i) und der Arteriae interlobulares, sowie die Wände der Blutgefässe der Marksubstanz. Schliesslich kann die Entartung auch einen grossen Theil des capillaren und venösen Gefässgebietes der Rinde, sowie endlich auch die Membrana propria der Harnkanälchen ergreifen. Alle die genannten Theile werden dabei verdickt, durchscheinend homogen, und geben die bekannte Amyloidreaction.

Die Verfettung kann sämmtliche epitheliale Bestandtheile der

Niere. also sowohl das Glomerulus- und Kapselepithel (cc_1d) als auch das Harnkanälchenepithel (ef) betreffen. Die verfettenden Zellen werden zum Theil abgestossen (f) und gehen schliesslich zu Grunde (d). Das Lumen der Harnkanälchen beherbergt danach verschiedene Zerfallsproducte des Epithels (h), ferner auch hyaline Gerinnungscylinder (g) und nicht selten auch Leukocyten (m). Die Cylinder sind (g) bald sehr zart, durchsichtig, bald derber, wachsartig, dem Amyloid ähnlich, und bräunen sich mit Jod etwas stärker als die übrigen Gewebe, doch geben sie keine charakteristische Amyloidreaction.

Fig. 370. Schnitt aus einer Amyloidniere mit fettiger Degeneration. a Normale Gefässschlingen. b Amyloide Gefässschlingen. c Verfettetes Glomerulusepithel. c₁ Verfettets Kapselepithel. d Auf den Capillaren aufliegende Fettröpfchen. e Verfettetes Epithel in situ. f Abgestossenes dund verfettetes Epithel.

g Hyaline Gerinnungen (Harncylinder). h Cylinder aus Fetttropfen im Querschnitt. i Amyloide Arterie. k Amyloide Capillare. l Zellige Infiltration im Bindegewebe. m Rundzellen innerhalb der Harnkanälchen. Mit MÜLLER'scher Flüssigkeit, Osmiumsäure und Methylviolett behandeltes Präparat. Vergr. 300.



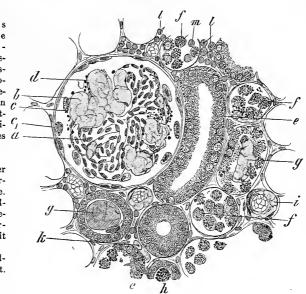

Nicht selten finden sich in den bindegewebigen Interstitien ider Harnkanälchen zellige Infiltrationsherde (l). Es kommen ferner auch Fälle vor, in welchen das Bindegewebe stellenweise vermehrt und verdichtet ist.

Die Aetiologie und die Bedeutung der Amyloidentartung ist bereits im allgemeinen Theile (§ 52) besprochen worden. Von der fettigen Degeneration, welche sie in der Niere begleitet, müssen wir annehmen, dass sie grossentheils ein Effect derselben Schädlichkeit ist, welche die Amyloidentartung verursacht hat. Immerhin mögen auch die durch letztere bedingten Circulationsstörungen einen gewissen Antheil an der Entstehung der Verfettung haben. Die entzündlichen Veränderungen dürfen wesentlich als Coëffect der die Amyloidentartung veranlassenden Noxe anzusehen sein.

- c) Chronische interstitielle Nephritis. Indurirte Schrumpfniere.
- § 308. Die **chronische interstitielle Nephritis** ist eine Nierenerkrankung, welche durch die Absonderung eines vermehrten blassen, eiweissarmen Urins mit niedrigem specifischen Gewicht charakterisirt ist. Das Sediment enthält nur spärliche Formelemente, blasse hyaline Cylinder, farblose Blutkörperchen, intercurrent auch rothe Blutkörper-

chen. Oedeme fehlen, dagegen ist das Herz hypertrophisch, und im Auge stellt sich häufig jene Veränderung ein, die als Neuroretinitis

Brightica bezeichnet wird.

Die Krankheit beginnt entweder als acute Nephritis oder aber allmählich und unvermerkt, so dass das Leiden sich zuerst mit Verdauungsbeschwerden, Sehstörungen, Herzklopfen, Beengung etc. ankündigt. Nach Jahren tritt der Tod durch Herzschwäche, Oedeme, Hirnblutungen, Urämie, eiterige Entzündungen der serösen Häute etc. ein.

Die Aetiologie ist in vielen Fällen, in denen der Process schleichend beginnt, nicht bekannt. In anderen Fällen hängt sie nachweislich mit Störungen des Stoffwechsels (Gicht) oder mit chronischen Vergiftungen (Bleivergiftung) zusammen. Die acut beginnenden Formen

schliessen sich namentlich an Infectionen (§ 302) an.

Der anatomische Befund bei chronischer interstitieller Nephritis wechselt je nach dem Stadium, in welchem die betreffenden Nieren zur Untersuchung gelangen. Sind die anatomischen Veränderungen weit vorgeschritten, so zeigt die Niere jenen Zustand, den man als indurirte Schrumpfniere bezeichnet; sie ist dabei mehr oder weniger, oft bedeutend verkleinert, die Kapsel adhärent, die Oberfläche stets granulirt. Die Granula sind bald fein, bald grob, bald von gleichmässiger, bald von ungleichmässiger Grösse (Fig. 371 und Fig. 373 A).

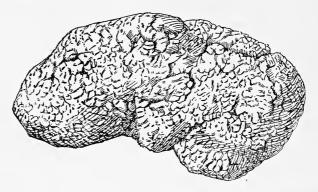

Fig. 371. Feingranulirte indurirte Schrumpfniere. Natürliche Grösse.

Die Farbe der prominirenden Nierensubstanz wechselt je nach dem Blutgehalt und nach dem Grade der momentan bestehenden Epithelverfettung. Meist ist sie hell, grauröthlich, zuweilen indessen grau, oder grau und weiss gefleckt, oder auch nahezu ganz weiss, opak. Die eingezogenen Theile sind meist etwas stärker geröthet.

Die Substanz der Niere ist zäh und derb, die Rinde mehr oder weniger verschmälert, die Markkegel häufig etwas erniedrigt. Die Farbe des Rindendurchschnittes stimmt mit derjenigen der Oberfläche überein, die Marksubstanz ist etwas stärker geröthet, nicht selten indessen ebenso

wie die Rinde gefärbt.

Haben die anatomischen Veränderungen zur Zeit der Untersuchung nur eine beschränkte Ausdehnung erreicht, so pflegen die Nieren nicht, oder nur wenig verkleinert zu sein und können unter Umständen auch Schwellungszustände zeigen.

Wo ältere Erkrankungsherde in der Rinde ihren Sitz haben, finden sich an der Oberfläche mehr oder minder umfangreiche narbige Ein-

ziehungen, welche meist eine blaurothe Farbe zeigen. Im Uebrigen ist die Niere bald anämisch, blassgrau, bald bluthaltig, grauroth bis rothbraun.

Im Gebiete der narbigen Einziehungen ist die Rinde stets verschmälert, anderwärts kann ihre Dicke unverändert oder sogar etwas

vermehrt sein, doch ist die Verbreiterung nicht erheblich. Der histologische Befund wechselt je nach der Ausdehnung der Erkrankung, ist im Wesentlichen indessen stets durch zellige Infiltrationsherde, Wucherung und Hypertrophie des Bindegewebes und Verödungszustände an den Glomeruli, endlich auch durch Degenerations- und Wucherungsvorgänge am Epithel charakterisirt, doch treten die letzteren gegenüber den ersteren gewöhnlich in den Hintergrund. Im Einzelnen finden sich also dieselben Veränderungen wie bei der chronischen parenchymatösen Nephritis, doch ist die Ausbreitung der einzelnen Veränderungen eine andere und es verleihen die in den Vordergrund tretende Atrophie des secernirenden Parenchyms und die Induration des Bindegewebes der indurativen atrophirenden Nephritis ein charakteristisches Gepräge. Immerhin ist zu bemerken, dass es Uebergangsformen gibt, in denen stärkere Betheiligung des Epithels die interstitielle Nephritis mehr und mehr den parenchymatösen nähert.

Soweit sich ein Schluss aus den Befunden bei acuter Nephritis entnehmen lässt, dürften bei der chronischen interstitiellen Nephritis Glomerulusveränderungen und herdförmige kleinzellige Infiltrationen des Bindegewebes die wesentlichsten Initialveränderungen bilden. Die Infiltration wird ferner stets auch von degenerativen Processen am Epithel begleitet sein, doch ist sicherlich der Grad derselben im Einzelfalle sehr verschieden und bedingt neben den Glomeruluserkrankungen die Ver-

schiedenheit des klinischen Beginnens.

Ebenso wird auch die Mächtigkeit des die Bildung der zelligen Infiltrationsherde begleitenden entzündlichen Oedems verschieden sein und dementsprechend auch der Schwellungszustand der Niere.

Hat der interstitielle Entzündungsprocess Monate und Jahre lang gedauert, so bilden sich am Orte der Erkrankung narbige Herde, welche

an der Nierenoberfläche Einziehungen bewirken.

An Stelle der narbigen Einziehungen sowie auch an mehr oder weniger zahlreichen Partieen der tieferen Schichten der Rinde ist das Bindegewebe der Niere verhärtet, hyperplasirt, das secernirende Parenchym atrophisch (Fig. 372).

Die Indurationsherde sitzen am häufigsten da, wo kleine Venen verlaufen, können sich im Uebrigen überall in dem Gebiete des Laby-

rinthes entwickeln.

Die frischesten Veränderungen bestehen in einer herdweise auftretenden kleinzelligen Infiltration (l) und zelligen Wucherung des Bindegewebes. Später ist das intertubuläre Bindegewebe (k) mehr oder we-

niger vermehrt und zeigt deutlich eine faserige Beschaffenheit.

Die Kapseln der im Bereiche der Erkrankungsherde gelegenen Glomeruli sind meist erheblich verdickt und bestehen aus kernreichem, faserigem, concentrisch angeordnetem Bindegewebe (a). Immerhin muss bemerkt werden, dass diese Verdickung sehr variiren kann, dass sie in manchen Fällen ganz excessiv wird, in anderen dagegen nur einen geringen Grad erreicht. Letzteres ist namentlich dann der Fall, wenn die Indurationsherde wesentlich perivenös liegen, während ersteres haupt-

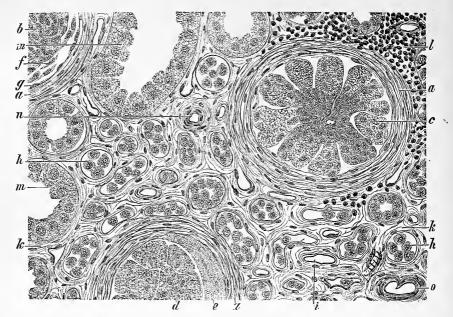

Fig. 372. Entzündliche Induration und Atrophie des Nieren-gewebes. a Verdickte fibröse Bowman'sche Kapsel. b Normale Glomerulusgefässe. c Glomerulus, dessen Gefässschlingen z. Th. undurchgängig und homogen geworden und dessen Epithelien zum grössten Theil verloren gegangen sind. d Total verödeter Glomerulus. e Homogene, mit Kernen versehene, aus Exsudat und desquamirtem Epithel entstandene Gerinnungsmasse. f Desquamirtes Glomerulusepithel. g Kapselepithel. h Collabirte Harnkanälchen mit atrophischen Epithelien. i Collabirte Kanälchen ohne Epithel. k Hyperplasirtes Bindegewebsstroma. l Kleinzellige Herde. m Normales, etwas erweitertes Harnkanälchen. n Vas afferens. o Vene. Alkoholpräparat, mit Alaunkarmin gefärbt und in Kanadabalsam eingelegt. Vergr. 250.

sächlich bei gleichmässiger Ausbreitung der Bindegewebsneubildung über

das ganze Gebiet des Labyrinthes eintritt.

Die Adventitia der in das hyperplastische Gewebe eingeschlossenen Blutgefässe (n o) ist meist mehr oder minder verdickt. Zuweilen greift die Verdickung auch auf die inneren Häute, namentlich auf die Intima über und führt zu Gefässverengerung. Von den intertubulären Capil-

laren geht stets ein Theil durch Verödung verloren. Die Epithelien der Glomeruli sind in frischen Erkrankungsherden oft geschwollen, oder von der Unterfläche abgehoben, desquamirt (f), doch erreichen diese Veränderungen nur ausnahmsweise eine solche Höhe, wie sie oben beschrieben wurde, und auch das Kapselepithel lässt nur selten eine erhebliche Zellvermehrung und Desquamation erkennen. Bei Eintritt der Verödung verlieren die Glomerulusgefässe ihr Epithel (c) und werden zu blassen, homogenen oder feingekörnten, kernarmen oder fast kernlosen (d) soliden Gebilden, welche weder für Blut noch für Injectionsmasse mehr durchgängig sind. Der Verödung gehen die in § 303 und § 306 beschriebenen Veränderungen voraus.

Während der Zeit der Erkrankung tritt aus den Glomeruli eiweisshaltiges Harnwasser aus, welches meist in die Harnkanälchen abfliesst, mitunter jedoch mit dem desquamirten Epithel zu den früher beschriebenen kernhaltigen, oft geschichteten Fibrinmassen (e) erstarrt, welche

den Glomerulus wie eine Kappe umgeben.

Mit der eiweisshaltigen Flüssigkeit können auch rothe und farblose

Blutkörperchen in den Kapselraum eintreten.

Die Epithelien der Harnkanälchen erleiden dieselben Degenerationen, wie sie oben für die parenchymatöse Nephritis beschrieben wurden, doch pflegen dieselben weniger ausgebreitet und weniger hochgradig entwickelt zu sein, so dass bei verhältnissmässig frischer Erkrankung die Mehrzahl der Kanälchen normal ist.

Hat sich an einer Stelle bereits Bindegewebe entwickelt, so pflegen die Harnkanälchen auch schon atrophirt zu sein. Ihr Lumen ist verengt, und statt des secernirenden Epithels enthalten sie nur noch kleine kubische Zellen, welche entweder einen Randbesatz bilden oder regellos im Lumen der Kanälchen liegen (h). Manche Kanälchen sind sogar ganz collabirt und ihr Epithel untergegangen (i).

Die Degeneration und Atrophie der Kanälchen hängt theils mit den durch den Entzündungsprocess gesetzten Circulations- und Ernährungsstörungen, theils mit der Verödung der Glomeruli zusammen.

Der Inhalt der nicht atrophirten Harnkanälchen ist der nämliche wie bei der parenchymatösen Nephritis, nur ist die Zahl der Kanälchen, welche Cylinder sowie Producte des Epithelzerfalles enthalten, geringer als bei letzterer. Ebenso sind Blutungen und Pigmentirungen seltener.

Hat die Niere jenen Zustand erreicht, in welchem man dieselbe als granulirte Schrumpfniere bezeichnet, so ist sie von Bindegewebszügen (Fig. 373B) durchsetzt, welche in der Weise angeordnet sind, dass zwischen ihnen Inseln erhaltenen Nierengewebes (A) liegen.

Die Bindegewebszüge gehen von den narbigen Einziehungen der Oberfläche (B) aus und verlaufen von da nach der Basis der Markkegel, gehen aber dabei vielfache Verbindungen mit benachbarten Zügen ein, so dass sie auf senkrecht zur Oberfläche geführten Schnitten rundliche oder ovale, seltener langgestreckte Inseln von Nierengewebe einschliessen. Sie entwickeln sich mit Vorliebe dem Verlaufe der Venen entsprechend, können indessen von da aus nach verschiedenen Richtungen das Labyrinth durchziehen. Je zahlreicher sie werden, desto kleiner fallen natürlich die dazwischen liegenden Gewebsinseln aus. Es gibt Formen, bei welchen der grösste Theil des Labyrinthes in den Verhärtungs- und Verödungsprocess hineingezogen wird, so dass schliesslich nur noch ein Theil der Markstrahlen sowie kleine Bruchtheile des angrenzenden Labyrinthes als functionirendes Parenchym übrig bleiben. In solchen Fällen ist natürlich die Oberfläche der Niere sehr fein und gleichmässig granulirt, während bei Beschränkung der Induration auf das perivenöse Gebiet die Granula eine bedeutendere Grösse besitzen. Die Ausbreitung der bindegewebigen Induration zeigt in ihrem Wechsel überaus grosse Aehnlichkeit mit den entsprechenden Erkrankungen der Leber.

Die die Nierenrinde durchziehenden Bindegewebszüge enthalten stets verödete, mit mehr oder weniger verdickten Kapseln umgebene Glomeruli (hi) und atrophische und collabirte Harnkanälchen (ef). Sie sind also nichts anderes als Nierengewebe, das durch die chronische Entzündung zur Verödung gebracht ist, und dessen Stroma gleichzeitig eine Hyperplasie erfahren hat. Da und dort hat sich auch ein Kanälchen oder ein Glomerulus innerhalb des Indurationsgebietes noch erhalten. Einzelne Kanälchen sind durch Retention secernirten Urines (c) erweitert. Nicht allzu selten kommen auch Fälle vor, in denen die

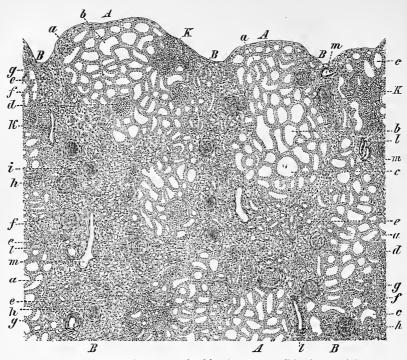

Fig. 373. Durchschnitt durch die äussere Rindenschicht einer in durirten Schrumpfniere. AReste von Nierengewebe an der Oberfläche Granula bildend. B Narbenzüge an der Oberfläche Einziehungen verursachend. a Normale, berweiterte Kanälchen. c Cystchen. d Normale Glomeruli. e Atrophische, collabirte, mit Epithel gefüllte Kanälchen. f Atrophische leere Kanälchen. g Hyperplasirtes Bindegewebe. h Verödete Glomeruli mit verdickter, i ohne verdickte Kapsel. k Kleinzellige Infiltration. l Arterie. m Vene. In Alkohol gehärtetes, mit Alauukarmin gefärbtes, in Kanadabalsam eingeschlossenes Präparat. Vergr. 40.

cystische Entartung eine grosse Zahl von Harnkanälchen betrifft, so dass die Niere von hirsekorn- bis kirschengrossen Cystchen dicht durchsetzt wird (erworbene Cystenniere) und dadurch wieder an Grösse zunimmt. Wahrscheinlich kommt dies namentlich dann zu Stande, wenn das intertubuläre Gewebe erkrankt, während die Glomeruli frei bleiben.

Die noch übrig gebliebenen Inseln von Nierengewebe können normale Verältnisse (a) bieten. Häufig indes zeigt ein Theil der Harnkanälchen und der Glomeruli eine compensatorische Hypertrophie (b). Ein Theil des noch erhaltenen Epithels ist stets in Verfettung begriffen, doch wechselt die Ausbreitung dieser Degeneration im Einzelfalle sehr erheblich. Da und dort finden sich ferner auch zellige Infiltrationsherde (k), ein Beweis, dass der Entzündungszustand noch fortbesteht.

In der Rinde sowohl als in der Marksubstanz enthalten manche Kanälchen hyaline Cylinder oder wohl auch abgestossene Epithelzellen und emigrirte farblose Blutkörperchen.

Durch die Induration des intertubulären Bindegewebes und die Verödung der Glomeruli geht stets ein grosser Theil der Rindenblutbahn zu Grunde. In Folge dessen erweitern sich die Bahnen nach der Marksubstanz, doch bieten letztere wohl niemals einen vollkommenen Ersatz für den Verlust in der Rinde.

Die indurirte und die arteriosklerotische Schrumpfniere sind einander nahe verwandte Zustände, und es lässt sich auch keine scharfe Grenze zwischen beiden Erkrankungsformen ziehen. Es rührt dies davon her, dass beiden Processen die Verödung der Glomeruli und eines Theiles des arteriellen Gefässsystems gemeinsam ist. Ein Unterschied besteht nur darin, dass bei der arteriosklerotischen Nierenschrumpfung der Process zunächst auf die Arterienwände und die Glomeruli beschränkt ist und allmählich sich entwickelt, während bei der indurativen Nephritis auch ausserhalb des Bereiches der Gefässwände, im periglomerulären und intertubulären Bindegewebe und in den Harnkanälchen entzündliche Processe auftreten, welche eine Induration des Nierenbindegewebes nach sich ziehen und zugleich auch einen anderen klinischen Verlauf bedingen. Der Process der indurativen Nephritis wird sich danach um so mehr der arteriosklerotischen Schrumpfung nähern, je mehr sich der krankhafte Process auf das Gefässsystem beschränkt.

Literatur über indurative Nierenschrumpfung.

v. Buhl, Ueber Bright's Granularschwund der Niere, Mittheil. a. d. path. Inst. München 1878. Gayler, Zur Histologie der Schrumpfniere nach chron. Bleivergiftung, I.-D. Tübingen 1887. Golgi, Arch. per le Scienze Med. VIII 1884.

Greenfield, Granular contracted kidney, Path. Transact. XXXI 1880.

Holsti, Arterienveränderungen bei granulöser Nierenatrophie, Dtsch. Arch. f. klin. Med. 38. Bd.

Lebourin, Contribution à l'étude de la cirrhose renale, Arch. de phys. 1882.

Leyden, Ueber Nierenschrumpfung und Nierensklerose, Zeitschr. f. klin. Med. II 1880.

Lussana, Sull' atrofia granulare dei reni, Gaz. Med. Ital. 1883 und 1884.

Prevost et Binet, Recherches expérimentales sur l'intoxication saturnine, Revue de méd de la Suisse Rom. 1889, ref. Fortschr. d. Med. VIII.

Sabourin, Contribution à l'étude de la cirrhose renale, Arch. de phys. IX 1882.

Saundby, The histology of granular kidney, Path. Transact. XXXI 1880.
Senator, Ueber chron. interstitielle Nephritis, Virch. Arch. 73. Bd., und über Schrumpfniere, Berl. klin. Wochenschr. 1880.

Ziegler, Ueber die Ursachen der Nierenschrumpfung, Dtsch. Arch. f. klin. Med. 25. Bd. 1880.

Weitere diesbezügliche Literatur enthalten § 295 und § 301.

Tuberculose und Syphilis der Nieren.

§ 309. Die Tuberculose der Nieren entsteht meistens durch hämatogene Infection, doch kann unter Umständen auch eine in den Harn ableitenden Wegen localisirte Tuberculose nach oben steigen und auf die Niere übergreifen.

Man unterscheidet eine acute Miliartuberculose und eine chronische

Localtuberculose der Nieren.

Die Miliartuberculose ist meist Theilerscheinung einer über einen mehr oder minder grossen Theil der Organe verbreiteten Tuberkeleruption. Da, wo die Bacillen hingelangen, erscheint zunächst ein kleiner, heller, grauer, verwaschener Fleck. Weiterhin entwickelt sich ein graues Knötchen, das später weiss wird und häufig von einem hämorrhagischen Hof umgeben ist. Die grauweisse Verfärbung ist theils durch eine zellige Infiltration des Bindegewebes, theils durch eine trübe Schwellung und Nekrose des Epithels bedingt. Innerhalb der Tuberkel gehen die einzelnen Nierenbestandtheile zu Grunde.

Die Zahl der Tuberkel, die in einer Niere sich entwickeln, ist bald bedeutend, bald gering. Zuweilen ist die Eruption auf das Gebiet eines Astes der Nierenarterie beschränkt.

Die chronische Localtuberculose der Nieren beginnt wie die Miliartuberculose da, wo die durch den Blutstrom zugeführten Bacillen zur Ansiedelung gelangen. Dies kann sowohl innerhalb der Niere als auch innerhalb der Schleimhaut der Nierenkelche und des Nierenbeckens geschehen und ist oft auf einen Gefässbezirk beschränkt.

Zuerst entstehen graue Knötchen, die später verkäsen. Im Verlaufe von Wochen und Monaten wachsen sie in der Niere durch radiär fortschreitende Infiltration zu grösseren Knoten heran, während durch locale Infection neue Knötchen auftreten. In der Schleimhaut des Nierenbeckens breitet sich der Process theils in Form einer diffusen Gewebsinfiltration, theils durch Bildung von Knötchen aus. Die Nierenknoten sowohl als die Schleimhautinfiltrationen sterben früher oder später ab und zerfallen.

So kommt es denn, dass nach einiger Zeit das Nierengewebe von mehr oder weniger zahlreichen grauen Knötchen und gelbweissen Knoten durchsetzt ist, von denen die grösseren Erweichungshöhlen (Fig. 374a) enthalten. Manche der Markkegel sind ganz oder theilweise verkäst

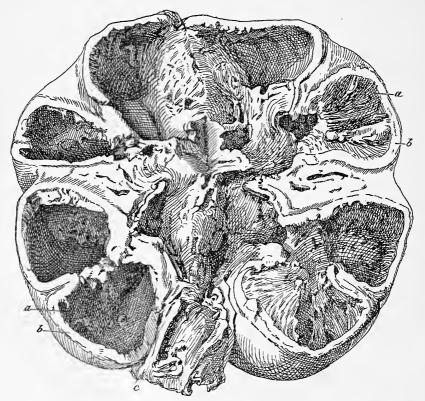

Fig. 374. Tuberculose der Nieren bei weit vorgeschrittener Erkrankung. Die Niere ist der Länge nach durchschnitten; die beiden Hälften sind auseinandergelegt. α Cavernen. b Tuberculöses Granulationsgewebe. c Ureter mit infiltrirter und verschwärender Mucosa und Submucosa. Um $^{1}/_{3}$ verkleinert.

oder schon zu Grunde gegangen, und das Nierenbecken steht mit den aufgebrochenen Erweichungshöhlen vielfach in Verbindung. Die infiltrirte verdickte Schleimhaut des Nierenbeckens ist an der Oberfläche mit nekrotischen gelben Schorfen und Geschwüren besetzt, oder es ist wohl auch die ganze Wand des Nierenbeckens infiltrirt und verdickt (b), und ihre innerste Schicht in eine käsige, nekrotische, vielfach ulcerirte Masse umgewandelt.

Häufig setzt sich diese Veränderung auch auf den Ureter (c) fort, welcher dabei zu einem resistenten Rohre mit dicken Wandungen wird. Die Innenfläche ist entweder in ihrer ganzen Ausdehnung weiss, nekrotisch und mit zahlreichen Ulcerationen besetzt, oder aber grau infiltrirt

und nur stellenweise nekrotisch und ulcerirt.

Die Niere erscheint bei weit vorgeschrittenem Process für die äussere Betrachtung meist vergrössert, die Kapsel adhärent, die Oberfläche häufig höckerig gestaltet. Im Nierenbecken liegen käsige und bröckelige Zerfallsmassen. Rokitansky, Beselin und Andere haben darin cholesteatomartige, aus hornschuppenähnlichen Epithelien, Cholestearin und Eiter bestehende, perlmutterartig glänzende Fetzen be-obachtet. Das Nierenbecken selbst ist durch den Untergang des Nierengewebes, zum Theil auch in Folge von Urinretention erweitert (Fig. 374). Schliesslich kann die Niere ganz untergehen, so dass nur noch ein dickwandiger Sack vorhanden ist.

Meist erkranken beide Nieren, doch ist der Process in der einen

häufig bedeutend weiter vorgeschritten als in der anderen.

Syphilitische Nierenerkrankungen mit charakteristischen Veränderungen sind sehr selten, doch kommt es vor, dass unter dem Einflusse der Syphilis Entzündungen entstehen, welche durch die Bildung narbigen Bindegewebes sowie von verkäsenden Gummiknoten, ähnlich denjenigen in der Leber, gekennzeichnet sind. Bei hereditärer Syphilis kommen in seltenen Fällen Induration und

Schrumpfung der Nieren zur Beobachtung. Bei syphilitischer Kachexie

kommt nicht selten Amyloidentartung der Niere vor.

Literatur über Nierentuberculose.

Arnold, Ueber Nierentuberculose, Virch. Arch. 83. Bd. 1881.

Babés, Tuberkelbacillen im Urin, Centralbl. f. d. med. Wiss. 1883.

Baumgarten, Ueber Tuberkel und Tuberculose, Berlin 1885.

Beselin, Cholesteatomähnliche Desquamation im Nierenbecken bei primärer Tuberculose derselben Niere, Virch. Arch. 99. Bd. 1885.

Hauser, Zur Histologie des miliaren Nierentuberkels, Dtsch. Arch. f. klin. Med. 40. Bd. 1887. Hoffmann, E., D. Arch. f. klin. Med. III.

Huber, D. Arch. f. klin. Med. IV.

v. Krzywicki, 29 Fälle von Urogenitaltuberculose, Beitr. z. path. Anat. v. Ziegler III 1888. Rosenstein, Berl. klin. Wochenschr. 1865, und Tuberkelbacillen im Urin, Centralbl. f. d. med. Wiss. 1883.

Steinthal, Ueber tuberculöse Erkrankung der Niere in ihrem Zusammenhang mit der gleichnamigen Affection des männlichen Urogenitalapparates, Virch. Arch. 100. Bd. 1885.

Virchow, Die krankhaften Geschwülste II.

Literatur über Nierensyphilis.

Bamberger, Volkmann's Samml. klin. Vortr. Nr. 173.

Cornil et Ranvier, Manuel d'histologie pathologique 1884.

Marchiafava, Arteritis und Glomerulitis bei heredit. Syphilis, Arch. p. l. Scienze Med. VIII

Seiler, Dtsch. Arch. f. klin. Med. 29. Bd.

Virchow, Die krankhaften Geschwülste II.

Wagner, E., Dtsch. Arch. f. klin. Med. 28. Bd.

5. Ueber die Hemmung des Urinabflusses und die dadurch bedingten Nierenveränderungen. Cysten. Hydronephrose.

§ 310. Wird durch abgelagerte Urate oder durch Harncylinder oder durch Narbenzüge oder sonst irgend ein Moment ein **Harnkanäl-chen** verlegt und verschlossen, so kann dasselbe sich durch Secretansammlung zu einer kleineren oder grösseren **Cyste** erweitern. Ebenso können auch die Müller'schen Kapseln bei Verlegung der Ausfluss-

öffnung cystisch entarten.

Zuweilen enthalten schon normale Nieren eine oder mehrere erbsenbis walnussgrosse und grössere glattwandige Cysten, welche sich je nach ihrer Grösse mehr oder weniger über die Oberfläche der Niere erheben. Häufiger entstehen Cysten in kranken Nieren, und zwar namentlich in solchen, welche durch interstitielle Bindegewebsentwickelung oder durch Arteriosklerose zur Induration und Schrumpfung gebracht sind. Nach Thorn kann auch eine Entzündung des Nierenbeckens und der Nierenkelche, welche auf das Stroma der Markkegel sich fortsetzt, zu Cystenbildung führen. Wie es scheint, spielt in der Genese der Cystenbildung die durch entzündliche Gewebsveränderungen bewirkte Compression und Verödung der Harnkanälchen eine weit bedeutsamere Rolle als die Verlegung des Lumens der Harnkanälchen durch Concremente oder durch desquamirte Epithelien und Fibrincylinder. Letzteres dürfte indessen bei bestehender Verengung häufig eine definitive Verschliessung herbeiführen.

Die Zahl der sich entwickelnden Cysten ist bald nur gering, bald bedeutend (Fig. 375). Es kommen Fälle vor, in denen die Niere dermaassen von Cysten durchsetzt ist, dass fast durchgehends die letzteren dicht aneinander liegen und nur noch spärliche Reste von Nierenparenchym zu finden sind.

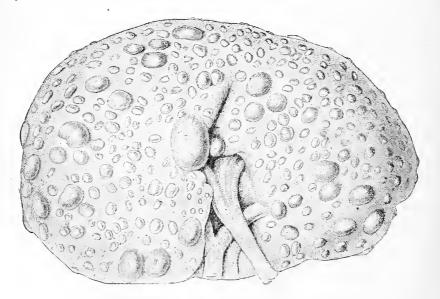

Fig. 375. Congenitale Cystenniere. Um 1/4 verkleinert.

Die grössten der in entzündlich veränderten Nieren auftretenden Cysten erreichen etwa die Grösse einer Kirsche, die kleinsten sind nur mikroskopisch erkennbar. Grosse Cysten entstehen zum Theil durch Confluenz von kleinen.

Grössere Cysten haben eine dünne, durchsichtige Wand mit glatter Innenfläche und enthalten eine klare, farblose oder gelbliche oder bräunliche, zuweilen auch blutig tingirte Flüssigkeit, in welcher sich meistens Harnbestandtheile nachweisen lassen. Kleine Cysten, wie sie namentlich in Schrumpfnieren vorkommen, enthalten nicht selten einen kolloiden Inhalt. Alle Cysten sind mit Epithel ausgekleidet, dessen einzelne

Zellen meist platt, seltener cylindrisch sind.

Ist die Zahl der sich entwickelnden Cysten bedeutend und erreichen sie zugleich eine erhebliche Grösse, so kann die Niere dadurch in einen ziemlich umfangreichen Tumor umgewandelt werden. Zuweilen entwickelt sich dieser Zustand schon intrauterin, so dass das neugeborene Kind bereits total cystisch entartete und in umfangreiche Tumoren umgewandelte Nieren besitzt, welche als fötale Cystennieren (Fig. 375) bezeichnet werden. Sie können so gross werden, dass sie ein Geburtshinderniss bilden. Nach VIRCHOW können sie durch eine Obliteration der Papillen der Markkegel herbeigeführt werden. Nach THORN und DURLACH entstehen sie häufiger durch eine Entzündung, welche von den Nierenkelchen auf die Papillen oder auf das Gewebe zwischen den Renculi sich verbreitet. Ferner können auch andere Hindernisse, wie z. B. Obliteration des Nierenbeckens oder auch der Ureteren, die Ursache bilden. Von einigen Autoren wird angenommen, dass die fötale Cystenniere durch einen primitiven Bildungsmangel entstehen kann.

Literatur über Nierencysten.

Arnold, Ueber angeborene einseitige Nierenschrumpfung mit Cystenbildung, Beitr. z. path. Anat. v. Ziegler VIII 1890.

Beckmann, Ueber Nierencysten, Virch. Arch. 9. Bd. 1856.

Brückner, Zweimalige Entbindung derselben Frau von Missgeburten mit vergrösserten Nieren, Virch. Arch. 46. Bd, 1869.

Chotinsky, Ueber Cystennieren, I.-D. Bonn 1882. Durlach, Ueber die Entstehung der Cystennieren, I.-D. Bonn 1885.

Frerichs, Die Bright'sche Nierenkrankheit, Braunschweig 1851.

Lejars, Du gros rein polykystique, Paris 1888.

Philippson, Anatomische Untersuchungen über Nierencysten, Virch. Arch. 111. Bd. 1888.

Simon, Med.-chir. Transact. Vol. XXX.

Thorn, Beitrag zur Genese der Cystenniere, I.-D. Bonn 1882. Virchow, Ges. Abhandl. Frankfurt 1856, und sein Arch. 46. Bd.

§ 311. Wird der Abfluss des Urins aus dem Nierenbecken erschwert oder behindert, so staut sich derselbe in dem Nierenbecken an und erweitert dasselbe; es bildet sich eine Hydronephrose oder ein

Hydrops renalis.

Die häufigsten Ursachen dieser Veränderungen bei Erwachsenen bilden Steine, welche sich im Ureter einkeilen, Stricturen, klappenförmige Schleimhautfalten, Knickungen und Compressionen des Ureters durch den schwangeren Uterus oder durch Geschwülste des Uterus, der Ovarien und der Blase, ferner Vergrösserungen der Prostata, Stricturen der Harnröhre und Phimosen der Vorhaut, welche die Entleerung der Blase erschweren. Bei Neugeborenen sind es Anomalieen der Harnleiter, Verlagerung der Nieren, Klappenbildungen und Knickungen im

Ureter, Verengerung und Verschluss der Urethra, Vergrösserung der Prostata und des Colliculus seminalis, Phimosen des Präputiums, welche

ein Hemmniss des Urinabflusses bilden.

Das Nierenbecken und die Nierenkelche können hierbei ganz kolossal erweitert werden, so dass ein Sack entsteht, der einen grossen Theil der Bauchhöhle einnimmt und 5—10 Liter Flüssigkeit enthalten kann. Liegt das Hinderniss im obersten Theil des Ureters, so ist nur das Nierenbeken erweitert, sitzt es tiefer, so ist auch das höher gelegene

Ureterstück mehr oder weniger dilatirt.

Durch die Flüssigkeitsansammlung im Nierenbecken werden zunächst die Papillen der Nieren abgeflacht und die Rinde gedehnt und plattgedrückt. Das Nierenparenchym erhält sich dabei auffallend lange, doch verfällt es schliesslich der Atrophie, wobei die Harnkanälchen zu flachen spaltförmigen Kanälen mit niedrigem Epithel werden und schliesslich obliteriren, während die Glomeruli veröden. Bei hochgradiger Hydronephrose wird das Nierengewebe auf eine dünne Schicht reducirt und verschwindet stellenweise ganz, so dass der Sack grösstentheils nur noch aus Bindegewebe besteht, welches bei älteren Säcken meist von erheblicher Dicke ist.

Zu Beginn ist die sich ansammelnde Flüssigkeit Urin. Bei zunehmender Spannung nimmt die Secretion des Urines ab und hört bei Eintritt totaler Nierenatrophie ganz auf. Gleichwohl vergrössert sich der Sack noch, indem die Schleimhaut des Nierenbeckens und der Nierenkelche Secret liefert. Dasselbe enthält natürlich keine Harnbestandtheile, dagegen Eiweiss. Zuweilen tritt Blut aus und färbt das Secret bräunlich. Ferner können sich kolloide Massen und Cholestearin bilden.

Die Hydronephrose ist meist einseitig, seltener doppelseitig. Ist nur der Abfluss aus einem Theil der Nierenkelche verhindert, oder ist ein doppeltes Nierenbecken vorhanden, so kann die Hydronephrose partiell bleiben.

Literatur über Hydronephrose.

Ackermann, D. Arch. f. klin. Med. I. Aufrecht, Die diffuse Nephritis, Berlin 1879.

Ebstein, Specielle Pathol. von v. Ziemssen IX.

Englisch, Ueber primäre Hydronephrose, Zeitschr. f. Chir. XI 1879.

Gusserow, Volkmann's Samml. klin. Vortr. Nr. 18.

Guyon et Albarran, Anatomie et physiologie pathologique de la rétention d'urine, Arch. de méd. expér. II 1890.

Hansemann, Beitr. zur Mechanik der Hydronephrose, Virch. Arch. 112. Bd. 1888.

Heller, D. Arch. f. klin. Med. V.

Hildebrand. Volkmann's Samml, klin. Vortr. Nr. 5.

Säxinger, Prager Vierteljahrsschr. 1867.

Scheben, Zur Aetiologie der Hydronephrosc, I.-D. Bonn 1888.

Simon, Volkmann's Samml. klin. Vortr. Nr. 88.

Virchow, Ges. Abhandl. 1856.

- 6. Die Entzündungen des Nierenbeckens und der Ureteren und die damit zusammenhängenden Nierenveränderungen. Pyelitis und Pyelonephritis.
- § 312. Werden durch die Nieren Entzündung erregende Substanzen abgeschieden, so kann auch die Schleimhaut der Nierenbecken (Pyelitis) und der Ureteren in Entzündung gerathen. So entstehen z. B. im

Pyelitis.

783

Verlaufe von Typhus abdominalis, Scharlach, Pocken, Pyämie, Diphtherie, Cholera, Nephritis etc., ferner nach Genuss von Cantharidin, Copaivabalsam, Cubeben, Terpentinöl etc. katarrhalische oder krupöse und diphtheritische Entzündungen. Mit dem Verlauf der Krankheit, mit der Entfernung der schädlichen Substanz aus dem Organismus pflegt die Mehrzahl der Entzündungen abzuheilen.

Wichtiger als die eben erwähnten symptomatischen secundären Erkrankungen sind jene Entzündungen, welche einen mehr selbständigen und progredienten Charakter zeigen und durch die Anwesenheit von parasitären Organismen oder von Concrementen hervorgerufen und längere Zeit unterhalten werden.

Was zunächst die parasitären Formen der Pyelitis betrifft, so ist daran zu erinnern, dass die bereits in § 309 besprochene Tuberculose durch einen parasitären Bacillus verursacht wird. Desgleichen wird auch die bei eiteriger oder putrider Nephritis sich zuweilen einstellende Pyelitis durch Mikroorganismen hervorgerufen. Eine weitere unter dem Bilde einer eiterigen Entzündung verlaufende Form wird durch Mikroorganismen verursacht, welche meistens aus der Blase durch den Ureter in das Nierenbecken gelangen. Es sind dies meist Kokken, doch können auch Stäbchenbakterien und Fadenpilze auf diesem Wege zum Nierenbecken hinaufsteigen. In die Blase selbst gerathen dieselben am häufigsten durch die Harnröhre, doch können auch bakteritische Entzündungsprocesse im Rectum oder dem Uterus und der Scheide oder im Beckenzellgewebe direct in die Blase einbrechen und so zum Ausgangspunkt einer bakteritischen Blasen- und Nierenbeckenentzündung werden.

In die Blase werden Bakterien häufig durch unreine Katheter eingeführt. In anderen Fällen siedeln sich dieselben zuerst in der Harnröhre (Tripperinfection) an und gelangen erst allmählich in die Blase.

Der Eintritt in die Blase sowie ihre Vermehrung in derselben wird besonders durch Störungen der Harnentleerung, wie sie durch Verengerung der Harnröhre und durch Lähmungen der Blase herbeigeführt werden, begünstigt. Wird die Blase mangelhaft entleert, und bleibt der Urin längere Zeit in derselben liegen, so werden Bakterien, die in die Blase gelangt sind, hinlänglich Zeit finden, sich zu vermehren und Zersetzungen des Urins herbeizuführen. Weiterhin werden sie bei Rückstauung des Urins nach dem Nierenbecken sehr leicht durch die dilatirten und mit Urin gefüllten Ureteren nach den Nierenbecken gelangen können.

Wie pflanzliche, so können auch thierische Parasiten Entzündung der Nierenbecken und der Ureteren veranlassen. Es gilt dies namentlich für das Distoma haematobium, dessen Eier in den harnleitenden Wegen abgelegt werden, und dessen Embryonen sich auch noch innerhalb der Harnwege entwickeln. Von weit geringerer Bedeutung ist der Eustrongylus gigas (vergl. d. allg. Th.).

Die mikroparasitäre Pyelitis kann einen sehr verschiedenen Charakter und damit auch einen verschiedenen Verlauf zeigen. Bei katarrhalischen Zuständen ist die Schleimhaut geröthet und geschwellt, häufig von Hämorrhagieen durchsetzt und liefert, je nach dem Stadium des Processes, ein bald an Epithelien, bald an Eiterkörperchen reiches Secret. Enthält das Nierenbecken Herde lymphadenoiden Ge-

webes, so sind dieselben oft geschwellt, so dass in der gerötheten Schleimhaut graue Knötchen sichtbar sind. Nach der Annahme verschiedener Autoren (Chiari, Przewoski) sollen sich Herde lymphadenoiden Gewebes erst im Verlaufe von chronischen Entzündungen bilden. Nach chronischen Entzündungen stellen sich häufig Gewebsulcerationen und Gewebsverdickungen ein. Bei Diphtheritis tritt acute Verschorfung einzelner Gewebspartieen ein. Besonders verderblich ist die Entwickelung von Gährung erregenden Spaltpilzen, indem der Harn unter ihrem Einfluss alkalische Zersetzungen eingeht, deren Producte schädlich auf das Gewebe einwirken.

Früher oder später greifen die Mikroorganismen auch auf das Nierenparenchym über. In Folge dessen schwillt die Niere im Ganzen mehr oder weniger an und erscheint stärker durchfeuchtet. Gleichzeitig bilden sich in der Marksubstanz und in der Rinde in wechselnder Zahl kleine gelbe Herde mit hyperämischem Hofe, die nichts anderes sind als kleine Eiterherde. Aus der eiterigen Pyelitis ist eine eiterige Pyelo-

nephritis geworden.

Der Process kann im weiteren Verlaufe einen indurativen Charakter annehmen. Meist indessen vergrössern sich die Eiterherde, es bilden sich Abscesse, welche nach dem Nierenbecken durchbrechen. Nicht selten entstehen auch in der Umgebung der Nieren Eiterherde, also paranephritische Abscesse. Schreitet der eiterige Zerfall der Nieren noch weiter vor, so bilden sich umfangreiche mit dem Nierenbecken communicirende Abscesshöhlen, ja es kann schliesslich das Nierengewebe nahezu ganz zerstört werden, so dass nur ein mit Eiter gefüllter Sack übrig bleibt, ein Zustand, den man als Pyonephrose bezeichnet.

Die mikroparasitäre Pyelonephritis kommt sowohl einseitig als doppelseitig vor. In letzterem Falle pflegt sie auf einer Seite stärker entwickelt zu sein als auf der andern.

Die durch Concremente (vergl. § 298—§ 299) verursachte Pyelitis calculosa führt theils zur Verdickung des Gewebes des Nierenbeckens, theils zur Bildung von Ulcerationen. Nicht selten auch trägt die Entzündung, wenigstens zeitweise, einen eiterigen Charakter. Ferner treten zu Zeiten Blutungen ein.

Die Entzündung greift früher oder später auch auf das Parenchym der Nieren über und führt hier zu Schwellungen und zelligen Infiltrationen, die ihren Ausgang theils in Eiterung, theils in Bindegewebsinduration nehmen. In beiden Fällen geht mehr oder weniger Nierengewebe zu Grunde. In extrem entwickelten Fällen kann sogar das ganze Nierenparenchym verloren gehen, so dass schliesslich nur noch ein bindegewebiger Sack die Concremente umhüllt. Häufig bilden sich paranephritische Abscesse.

Gelangen Steine von erheblicher Grösse in den Ureter, so können sie dessen Lumen verlegen und so eine Stauung des Urins herbeiführen. Sammelt sich in Folge dessen eine grössere Menge von Urin im Nierenbecken an, so gesellt sich zu der bereits bestehenden Pyelitis noch eine Hydronephrose (§ 311). Häufig stellen sich in dem gestauten Urin nun auch noch Zersetzungen ein, welche die Entzündung steigern, so dass sie einen eiterigen Charakter gewinnt und die Hydronephrose zur Pyonephrose wird.

Der eingekeilte Stein kann durch den Druck des nachdringenden Urins allmählich nach der Blase vorwärtsgeschoben werden. Am Orte der Einkeilung verursacht seine Anwesenheit Blutungen, Ulcerationen

und Entzündung.

Sowohl im Nierenbecken als im Ureter können die Ulcerationen schliesslich zum Durchbruch und damit zur Entleerung des Eiters in benachbarte Organe und Gewebe führen. So kann z. B. ein Durchbruch in den Darm und die Blase erfolgen. Häufiger noch bricht der Eiter in das perirenale Zellgewebe ein und ruft hier ausgedehnte eiterige und jauchige Entzündungen hervor.

Die calculöse Pyelitis tritt meist einseitig, selten doppelseitig auf-Sind das Nierenbecken und der Ureter der Sitz chronischer Entzündungen, so entwickeln sich in sehr seltenen Fällen hirsekorn- bis hanfkorngrosse Cystchen mit dünnflüssigem oder zähem Inhalt, so dass man den Process als Pyelitis, resp. als Ureteritis cystica bezeichnet. Nach Angabe der meisten Autoren entstehen die Cysten

durch Secretretention, welche entweder in präexistirenden oder in neugebildeten Drüsen oder Krypten sich vollzieha

In seltenen Fällen gehen die Epithelzellen der Harnwege eine eigenartige Verhornung ein und bilden danach glänzend weisse Schüppchen, so dass cholesteatomartige Bildungen entstehen. Es kommt dies am häufigsten bei Tuberculose (vergl. § 309) vor, ist indessen auch bei nicht tuberculösen Entzündungen beobachtet.

Literatur über Pyelitis und Pyelonephritis.

D'Ajutolo, Ueber Ureteritis chronica cystica, Mem. della R. Accad. delle Scienze dell' Istit. di Bologna X 1889.

Chiari, Cholesteatombildung, Prager, med. Wochenschr. 1888.

Ebstein, Pyonephrose, Dtsch. Arch. f. klin. Med. 23 Bd. 1878, und Zur Lehre von den chronischen Katarrhen der Schleimhaut der Harnvege und der Cystenbildung in derselben, ebenda 31. Bd. 1882.

Fischl, Zur Pathologie der Pyelitis, Prager med. Wochenschr. 1886.

Hallé, Uretéritis et pyélitis, Thèse de Paris 1887.

Litten, Ureteritis chronica cystica polyposa, Virch. Arch. 66. Bd. 1876.

Nieden, Ueber Paranephritis, Dtsch. Arch. f. klin. Med. 22. Bd. 1878.

Przewoski, Ueber nodulüre und folliculüre Entzündung der Harnwege, Virch Arch. 116. Bd. 1889. Rosenberger, Die abscedirende Paranephritis und ihre Behandlung, Würzburg 1878.

7. Geschwülste und Parasiten der Niere und des Nierenbeckens.

§ 313. Unter den **primären Bindesubstanzgeschwülsten** der Niere haben die **Sarkome** das grösste Interesse. Sie sind zum Theil congenitale Bildungen, welche entweder schon bei der Geburt bemerkbar sind oder sich wenigstens in den ersten Lebensmonaten und Lebensjahren entwickeln. Sie können eine ganz bedeutende Grösse erreichen und bestehen aus einem weichen, weisslichen, häufig stellenweise hämorrhagisch erweichten Gewebe, welches sich aus runden, spindeligen und polymorphen Zellen aufbaut. Daneben enthalten sie zum Theil grosse Spindelzellen mit Querstreifung (Rhabdomyom), ein Befund, der darauf hinweist, dass diese Geschwülste auf einem Boden sich bilden, in welchem in frühester Embryonalzeit Entwickelungsstörungen stattgefunden haben. Von den im späteren Leben sich entwickelnden Sarkomen, die in Form von Knoten auftreten, gehört ein Theil zu den Angiosarkomen (der Perithelzellen der Gefässscheiden zurückzuführen ist.

Zellreiche **Fibrome** kommen in den Nieren häufig in Form kleiner hirsekorn- bis erbsengrosser Knötchen vor. Grosse fibröse Geschwülste

sind sehr selten; ebenso auch Myxome und Lipome, Angiome und deren Mischformen. Sie bilden alle Knoten, welche entweder im Nierenparenchym oder in der Kapsel oder im Gewebe des Nierenbeckens oder der Nierenkelche sitzen. Teleangiektatische Geschwülste, die am Nierenbecken sitzen, können zu schweren Blutungen Veranlassung geben.

Nach Untersuchungen von Grawitz kommen in den Nieren nicht selten erbsen- bis kirschengrosse, selten grössere subcapsulär gelegene, markig-weiss aussehende Tumoren vor, welche man früher den Lipomen zuzählte, welche indessen nichts anderes sind als fortgewucherte Stücke abgesprengten Nebennierengewebes. In ihrem Bau sind sie den Strumen der Nebenniere sehr ähnlich und bestehen danach aus einem Bindegewebsstroma mit zahlreichen Zellreihen und Zellgruppen, welche mehr oder weniger Fett enthalten. Grawitz bezeichnet sie danach als **Strumae**

lipomatodes aberratae renis.

Das Adenom der Niere bildet hirsekorn- bis walnussgrosse, scharf umschriebene, weisse Knoten, deren Bau demjenigen des Adenoms des Ovariums ähnlich ist. Man kann eine papilläre und eine alveoläre Form unterscheiden. Die erstere geht nach Weichselbaum und Greenish von den Sammelröhren der Rinde aus und besteht in jüngeren Stadien aus drüsenartigen Schläuchen und Hohlräumen, welche an der Innenfläche mit Papillen besetzt und mit Cylinderepithel ausgekleidet sind. Die alveoläre Form soll von den gewundenen Kanälchen ausgehen und besitzt Epithelzellen, welche den Epithelien der gewundenen Kanälchen gleichen. Sehr wahrscheinlich können sich Carcinome daraus entwickeln.

Die Krebse der Niere bilden bald weiche, bald derbe Tumoren, durch welche die Niere mehr oder weniger, oft sehr bedeutend vergrössert wird. Kleinere Tumoren nehmen nur einen Theil der Niere ein und setzen sich meist ziemlich scharf gegen das Nierenparenchym ab. Bei grossen Tumoren kann das ganze Nierenparenchym in der krebsigen Wucherung untergegangen sein. Es kann ferner die Neubildung auch auf das Nierenbecken übergreifen. Sie enthalten häufig in ihrem Innern Erweichungsherde mit Hämorrhagieen, aus denen Blut und Zerfallsmassen in den Urin gelangen. Der Nierenkrebs kann in jedem Alter auftreten, entwickelt sich indessen relativ häufig bei Kindern. Meist ist er einseitig, doch sind mehrere Fälle beobachtet, in denen zur Zeit des Todes ein kleinerer Knoten auch in der zweiten Niere sass.

Von metastatischen Geschwülsten kommen Sarkome und Carcinome nicht selten vor und bilden meist rundliche Knoten. Nach v. Recklinghausen können Bruchstücke und Geschwulstwucherungen, welche in die untere Hohlvene gerathen sind, in die Nierenvenen hineingeworfen werden und sich dort weiterentwickeln.

Literatur über Geschwülste der Nieren.

Cohnheim, Quergestreiftes Muskelsarkom, Virch. Arch. 65. Bd.

Eberth, Myoma sarcomatodes, Virch. Arch. 55. Bd.

Grawitz, Ueber die sogenannten Lipome der Nieren, Virch. Arch. 93. Bd.

Hoisholt, Chondromyosarkom der Niere, Virch. Arch. 104. Bd.

Huber und Boström, Myosarkom, Dtsch. Arch. f. klin. Med. XXIII.

Kühn, Carcinom, D. Arch. f. klin. Med. XVI.

Marchand, Myosarcoma striocellulare, Virch. Arch. 73. Bd.

Moglia, Un nuovo caso di struma soprarenale accessoria nel rene, Bull. delle Scienze Med. di Bologna XXI 1888.

Noelson, Zottengeschwülste des Ureters, Beitr. z. path. Anat. v. Ziegler III 1888.

de Paoli, Beitrag zur Kenntniss der primüren Angiosarkome der Niere, Beitr. z. path. Anat. von Ziegler VIII 1890.

Pereverseff, Entwickelung des Krebses der Niere, Virch. Arch. 59. Bd.

v. Recklinghausen, Retrograde Embolie, Virch. Arch. 100. Bd.

Ribbert, Myosarcoma striocellulare des Nierenbeckens, Virch. Arch. 106. Bd.

Rohrer, Das primitre Carcinom der Niere, I.-D. Zürich 1877.

Sabourin, Étude sur quelques variétés de tumcurs du rein, Arch. de phys. IX 1882, und Sur quelques cas de cirrhose rénale avec adénomes multiples, Revue de méd. IV 1884.

Schlegtendal, Atherom der Niere, v. Langenbeck's Arch. XXXVI 1887.

Schütz, Untersuchungen über den Bau und die Entwickelung der epithelialen Geschwälste der Niere, I.-D. Dorpat 1889, Arb. a. d. path. Inst. Dorpat, Jahry. 1889.

Sturm, Ueber das Adenom der Niere und seine Beziehung zu einigen anderen Neubildungen der Niere, Arch. der Heilk. XVI 1875.

Virchow, Die krankhaften Geschwülste II.

Waldeyer, Entwickelung der Carcinome, Virch. Arch. 51. und 54. Bd. Weichselbaum und Greenish, Adenom, Wiener med. Jahrb. 1883. Weigert, Adenocarcinoma congenitum, Virch. Arch. 67. Bd.

§ 314. Unter den thierischen Parasiten der Niere ist der wichtigste der Echinococcus, welcher haselnussgrosse bis kindskopfgrosse Säcke mit oder ohne Tochterblasen bildet. Durch Berstung kann sich der Inhalt ins Nierenbecken entleeren. Nach dem Absterben der Scolices kann der Sack schrumpfen, und der eingedickte Inhalt verkreiden.

Cysticercus cellulosae und Pentastoma denticulatum sind sehr seltene Nierenparasiten. Bei Anwesenheit von Filarien im Blute enthalten auch die Nieren zahlreiche Exemplare, welche theils innerhalb, theils ausserhalb der Gefässe liegen. Ihre Anwesenheit in der Niere und in den Lymphgefässen des Beckens und der Bauchhöhle veranlasst zu Zeiten Hämaturie und Chylurie, bei welcher der Harn durch zahllose feinste Fetttröpfchen milchig getrübt ist (vergl. den allg. Th.).

Eustrongylus gigas und Distoma hämatobium haben bereits in § 312 Erwähnung gefunden. Die Eier des letzteren rufen nach ihrer Ablagerung in der Schleimhaut des Nierenbeckens und der Ureteren Entzündung mit Ausgang in Induration und Ulceration hervor. Die nahe an der Oberfläche gelegenen Eier können sich mit Harnsedimenten incrustiren und so sandartige Auflagerungen auf der Schleimhaut bilden.

Stellen sich bei ulcerösen Darm- oder Ureteren- und Nierenbeckenentzündungen abnorme Verbindungen zwischen den genannten Organen her, so können gelegentlich auch Spulwürmer in das Nierenbecken gelangen.

III. Pathologische Anatomie der Harnblase.

1. Pathologische Veränderungen des Inhaltes.

§ 315. Die Harnblase dient zur Aufnahme des aus den Nieren stammenden Secretes. Ist letzteres durch pathologische Ausscheidungen aus dem Blute oder durch Beimengung pathologischer Producte aus den Nieren und dem Nierenbecken verunreinigt, so werden diese Substanzen auch kürzere oder längere Zeit in der Blase verweilen. Hier können dem Urin Abscheidungen der Blasenwand beigemengt werden.

Rothe Blutkörperchen oder deren Zerfallsproducte stammen entweder aus der Niere oder aus dem Nierenbecken oder aus der Blase. In erstgenanntem Falle sind sie meist in Folge von Circulationsstörungen und Entzündungen aus den Glomeruli ausgetreten. Nur selten gelangen sie aus intertubulären Blutungen in den Urin. Ferner können auch aus blutenden Neubildungen (Carcinom, Angiom) dem Urin Blutkörperchen beigemischt werden.

Ist ein Theil des ausgetretenen Blutes in den Harnkanälchen zur Gerinnung gekommen, so können im Urin dunkle, körnige, undurchsichtige Cylinder, welche Blutkörperchen oder Bruchstücke von solchen ein-

schliessen (Blutcylinder), erscheinen.

Blutaustritt aus dem Nierenbecken erfolgt am häufigsten bei Entzündungen und Verletzungen, wie sie durch Steine herbeigeführt werden. Blutaustritt aus der Blasenschleimhaut kommt sowohl bei acuten Entzündungen und ulcerösen Processen, als auch bei hochgradigen Stauungen, sowie bei Scorbut, hämorrhagischen Pocken, Scharlach etc. vor. Nicht selten führen auch Traumen, Blasensteine, Neubildungen der Blasenwand, namentlich Papillome und Carcinome zu Blutungen.

Farblose Blutkörperchen gelangen sowohl bei Entzündungen der Niere, als bei Entzündungen des Nierenbeckens und der Harnblase in den Urin, am reichlichsten bei eiterigen Entzündungen der letzteren. Gelegentlich brechen auch Eiterherde in der Umgebung des Harnapparates und der ableitenden Harnwege ein. Bei tuberculösen, nekrotisirenden Entzündungen enthält der Urin oft nekrotische Zerfalls-

massen, sowie Bacillen.

Nierenepithelien können bei krankhaften Zuständen der Nieren aus allen Abschnitten des Kanalsystems derselben in den Urin gelangen und sind grossentheils mehr oder weniger degenerirt, namentlich die aus Rindentheilen stammenden.

Werden sie in reichlicher Menge abgestossen, so können sie unter-

einander verkleben und Epithelcylinder bilden.

Epithelien aus dem Nierenbecken gerathen namentlich bei Entzündungen in den Urin, Blasenepithelien bei Entzündungen und bei

Anwesenheit papillöser Geschwülste in der Blase.

Die abgestossenen Epithelien zeigen dabei sehr verschiedene Formen, doch kehren bestimmte Typen (Fig. 376 α b c), welche den einzelnen Lagen des geschichteten Epithels entsprechen, stets wieder. Bei Papillomen können sich zugleich kleine Stücke der zottigen Wucherung



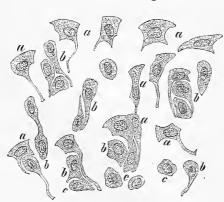

(Fig. 377) loslösen und mit dem Urin entleert werden. Aus ulcerirenden Carcinomen der Niere und der Blase gelangen oft nicht unbeträchtliche Mengen von Krebszellen in den Urin, welche sehr vielgestaltig sind und von den dem Blasenepithel zukommenden Typen vielfach abweichen.

Fig. 376. Epithelzellen von einem mit dem Urin abgegangenen Stücke eines Papilloms der Harnblase. α Zellen aus den innersten, b aus den mittleren, c aus den tiefsten Schichten. Vergr. 250.

Harneylinder stammen aus den Kanälchen der Niere, in denen sie sich bei verschiedenen Nierenkrankheiten bilden. Sie haben eine

annähernd cylindrische Form und sind entweder vollkommen hyalin und farblos, oder aber gekörnt, oder wachsartig und glänzend und leicht

gelblich gefärbt. Allen diesen Cylindern können Epithelien aus den Harnkanälchen oder deren Trümmer, d. h. Albuminund Fettkörner, sowie freie Kerne, ferner farblose und rothe Blutkörperchen, körnige Niederschläge von harnsauren Salzen, Krystalle von harnsaurem und oxalsaurem Kalk ankleben.

Aus Echinococcusblasen, die in der Niere oder an dem ableitenden Harnorgan ihren Sitz haben, können Scolices und Tochterblasen in die Harnblase gelangen. Bei Infiltration der Schleimhaut der ableitenden Harnwege mit Disto-

meneiern oder mit Filarien treten auch Eier und Embryonen in den Harn über.

Spaltpilze gelangen meist durch die Harnröhre

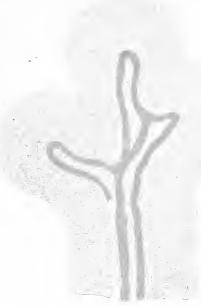

Fig. 377. Papilloma vesicae urinariae. Zerzupfungspräparat von Geschwulststückchen, welche sich mit dem Urin entleert hatten. Vergr. 100.

in die Blase, können aber auch aus Bakterienherden der Nieren in den Urin übergehen. Finden sie im Urin ihren Entwickelungsboden und werden sie nicht sofort wieder nach aussen entleert, so vermehren sie sich. Am häufigsten gelangen Kokken, seltener Bacillen zur Entwickelung. Ein Theil derselben verursacht ammoniakalische Gährung. Hefepilze können in zuckerhaltigem Urin alkoholische Gährungen mit Entwickelung von Kohlensäure verursachen. Stellt sich eine Verbindung zwischen Blase und Rectum her, so kann Koth in erstere eintreten; bricht eine Dermoidcyste in die Blase ein, so kann ihr Inhalt sich dem Urin beimischen etc.

Von Kindern und Onanisten werden nicht selten grössere **Fremd-körper** (Bleistifte, Messer, Strohhalme etc.) durch die Urethra in die Blase eingeführt. Endlich bleiben hier und da auch **Geschosse** nach Perforation der umgebenden Gewebe in der Blase liegen.

§ 316. Im Nierenbecken gebildete Concremente und Steine (vergl. § 298 und § 299) können, falls sie nicht zu gross sind, in die Ureteren und in die Blase gelangen. In der Blase bleiben sie alsdann meistens liegen und vergrössern sich durch Bildung neuer Niederschläge. Nicht selten entstehen indessen Concremente und Steine auch in der Harnblase selbst, wobei die Ursache ihrer Bildung häufig in Zersetzungen oder in einer besonderen Beschaffenheit des abgeschiedenen Urines liegt.

In anderen Fällen geben von ausen eingedrungene Fremdkörper Veranlassung zur Bildung fester Niederschläge, meistens von Tripelphosphat und phosphorsaurem Kalk, seltener von Harnsäure und harnsauren Salzen.

Die Niederschläge in der Harnblase bilden theils **Gries**, theils **Steine**. Letztere treten meist einzeln auf und können eine bedeutende Grösse erreichen.

Die Steine sind kugelig oder eiförmig (Fig. 379), glatt oder knollig und höckerig, oder rauh und stachelig (Fig. 378). Bei Anwesenheit mehrerer werden die einzelnen Steine zuweilen facettirt. Sie sind bald hart, bald weich und brüchig. Häufig sind sie deutlich geschichtet (Fig. 379) und bestehen aus verschiedenen Substanzen.

Fig. 378.



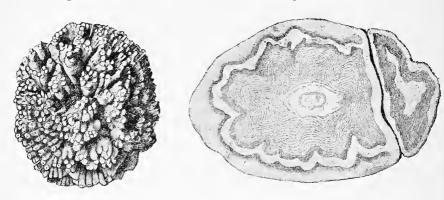

Fig. 378. Korallenartiger Blasenstein aus oxalsaurem und phosphorsaurem Kalk. Natürliche Grösse.

Fig. 379. Zwei aneinanderliegende Blasensteine aus harnsaurem Natron und phosphorsaurer Ammoniak-Magnesia im Durchschnitt. Natürliche Grösse.

Ihre Anwesenheit in der Blase ruft meist Entzündung, nicht selten auch Ulcerationen und Blutungen hervor. Da sie ferner durch ihren Reiz Blasencontractionen auslösen und häufig auch die Entleerung des Urins erschweren, so wird die Blasenwand oft hypertrophisch. Nicht selten liegen sie in einem Divertikel der Blasenwand.

Nach der Zusammensetzung kann man folgende Blasensteine unterscheiden:

1) Blasensteine, welche hauptsächlich aus Harnsäure oder aus harnsauren Salzen bestehen.

Reine Harnsäuresteine sind meist klein, gelblich oder röthlich oder braun gefärbt, hart.

Steine aus harnsauren Salzen sind selten rein. Meist sind sie an der Oberfläche mit Niederschlägen von oxalsaurem Kalk und von phosphorsaurer Ammoniakmagnesia bedeckt.

2) Blasensteine, welche hauptsächlich aus phosphorsauren

und kohlensauren Salzen bestehen.

Hierher gehören Steine aus phosphorsaurem Kalk, aus phosphorsaurer Ammoniak-Magnesia und aus kohlensaurem

Kalk. Die letztgenannten sind selten. Alle diese Steine sind weiss oder grauweiss. Die Tripelphosphatsteine sind weich und brüchig, die auderen hart.

3) Steine aus oxalsaurem Kalk sind hart und stachelig; ihre Farbe ist braun.

4) Cystinsteine sind weich, wachsartig, braungelb.

5) Xanthinsteine sind zinnoberroth, die Oberfläche glatt, die Bruchfläche erdig.

2. Die pathologischen Veränderungen der Harnblasen wand.

§ 317. Die Entzündung der Harnblasenwand, die Cystitis, ist meistens durch Verunreinigungen und Zersetzungen des Blaseninhaltes bedingt, doch können auch Traumen, welche von aussen wirken, sowie

Verunreinigungen des Blutes eine Entzündung herbeiführen.

Die katarrhalische Entzündung ist durch das Auftreten von desquamirtem Epithel, Eiterkörperchen und Schleim, meist auch rothen Blutkörperchen im Urin charakterisirt. Bei frischen Katarrhen erscheint die Schleimhaut nach dem Tode nur wenig verändert. Bei reichlicher Eitersecretion ist sie mit eiterigem Belag bedeckt und zuweilen ziemlich bedeutend geschwellt. Nach stattgehabten Blutungen ist sie diffus grau gefärbt oder von grauen und schwarzen und rothbraunen Flecken durchsetzt. Enthält die Blasenschleimhaut Herde lymphadenoiden Gewebes, was namentlich im Gebiete des Blasenhalses vorkommt, so kann dasselbe in Form grauweisser, Tuberkeln ähnlicher Knötchen sich von der injicirten Grundfläche abheben. Bei eiterigen und jauchigen Entzündungen, wie sie zuweilen bei Anwesenheit von Bakterien, welche faulige Zersetzung des Urines bewirken, vorkommen, greift die Entzündung oft auf die Submucosa und die Muscularis über, so dass dieselben von Exsudat durchsetzt und so mehr oder weniger verdickt werden. Bei sehr heftiger Entzündung können auch hämorrhagische und schiefrige Flecken in dem serösen Ueberzug vorhanden sein. Endlich können sich auch in der Umgebung der Blase (Paracystitis), sowie auf deren Peritonealüberzug eiterige oder auch jauchige Exsudate ansammeln.

Einzelne Schädlichkeiten, wie z.B. Cantharidin, können schon zu Beginn der Affection eine oberflächliche Verschorfung herbeiführen, so dass sich nekrotische Epithelfetzen loslösen. Ebenso kommt es vor, dass bei Individuen, die an Masern, Scharlach, Typhus, Septikämie etc. leiden, in der Blase oberflächliche diphtheritische Verschorfungen in Form gelblicher Plaques auftreten, oder dass

krupöse Exsudate sich bilden.

Bei ammoniakalischen fauligen Zersetzungen des Urins können nicht nur die Epithelien, sondern auch Theile des Bindegewebes der Mucosa und Submucosa, sowie auch der Muscularis zur Nekrose und Vereiterung und zu fauligem, brandigem Zerfall gebracht werden, so dass sich in der Wand der Blase Geschwüre, missfarbige gangränöse Herde, Abscesse etc. entwickeln. Schliesslich kann die Blase da oder dort perforiren, worauf die Eiterung und Jauchung auf die Umgebung übertragen wird.

Bei schweren Formen der Cystitis ist die Schleimhaut häufig mit Harnsalzen, namentlich mit Tripelphosphat incrustirt, welche der Ober-

fläche eine sandartige Beschaffenheit verleihen.

Wie bereits in § 312 erwähnt wurde, können die Entzündungen der Blase auf die Ureteren und das Nierenbecken übergreifen, namentlich wenn Urinstauungen bestehen.

Bei chronischen Entzündungen kann sich eine fibröse Hypertrophie der Blasenhäute, sowie eine Hypertrophie der Muskelfasern (§ 319)

entwickeln.

Die Tuberculose der Harnblase beginnt mit der Bildung grauer, von einem hyperämischen Hof umgebener Knötchen, welche sich vergrössern und gelb werden und früher oder später ulceriren, so dass kleine Geschwüre mit käsig infiltrirtem Grund und hyperämischer Umgebung entstehen. Diese Geschwüre vergrössern sich durch fortschreitende Zunahme des Zerfalles und der Ulceration an der Peripherie, sowie durch gegenseitige Verschmelzung. Es entstehen auf diese Weise zuweilen umfangreiche buchtige Geschwüre, und es kann schliesslich ein grosser Theil der Mucosa und Submucosa zerstört werden. Neben der Blasentuberculose besteht meist auch Tuberculose des Nierenbeckens oder (beim Manne) des Geschlechtsapparates, und es ist anzunehmen, dass sie gewöhnlich von einem der letztgenannten Organe ausgeht.

Bei längere Zeit bestehenden venösen Stauungen können sich im Blasenhalse Erweiterungen von Schleimhautvenen, Blasenhämorrhoiden. bilden, welche die Harnentleerung erschweren und zu Blutungen Ver-

anlassung geben.

Amyloidentartung der Blasenschleimhaut ist nicht selten, doch ist sie meist makroskopisch nicht erkennbar. In sehr seltenen Fällen kann die Amyloidablagerung eine Verhärtung der Mucosa und Submucosa herbeiführen.

Literatur über Entzündung und Tuberculose der Harnblase.

Bumm, Zur Aetiologic der puerperalen Cystitis, Centralbl. f. Bakt. I 1886.

Du Casal, Cystite chronique. Gaz. hebd. de méd. 1877.

Chavasse, Étude sur la tuberculose des organes urinaires, Paris 1872. Chiari, Ueber das Vorkommen lymphatischen Gewebes in den harnableitenden Apparaten, Wiener med. Jahrb. 1881.

Durand, Cystite chronique, Bull. de la soc. anat. de Paris 1877.

Ebstein, Handb. d. spec. Pathol. von v. Ziemssen IX.

Eisenlohr, Das interstiticlle Vaginal-, Darm- und Harnblasenemphysem, zurückgeführt auf gasentwickelnde Bakterien, Beitr. z. path. Anat. v. Ziegler III 1888.

Kirmisson, Cystite, Bull. de la soc. anat. de Paris 1875.

von Krzywicky, Neunundzwanzig Fälle von Urogenitaltuberculose, Beitr. z. path. Anat. von Ziegler III 1888.

Maas, Krankheiten der Blase, Handb. d. Chir. v. König.

Przewoski, Ueber noduläre oder folliculäre Entzündung der Schleimhaut der Harnwege (Cystitis, urethritis et pyelitis granulosa follicularis s. granulosa, s. nodularis), Virch. Arch. 116. Bd. 1889.

Voisin, Tuberculose des organes génito-urinaires, Bull. de la soc. anat. de Paris t. XLIX

Weichselbaum, Ueber das Vorkommen lymphatischen Gewebes in der normalen Harnblasenschleimhaut, Allg. Wiener med. Zeitung 1881.

Winckel, Die Krankh. der weiblichen Harnröhre und Blase, Handbuch der Frauenkrankh. III, Stuttgart 1886.

§ 318. Unter den Geschwülsten der Harnblase ist die häufigste das **papillöse Fibrom** (Zottenkrebs), welches sich aus einer mehr oder minder grossen Zahl langer schlanker Zotten (Fig. 380) zusammensetzt, die auf einer verhältnissmässig schmalen Basis sitzen und von denen jede auf einem zarten, von einem weiten dünnwandigen Gefässe

durchzogenen und mit einem geschichteten Epithel bedeckten Stroma besteht (Fig. 380). Die Geschwulst greift nicht in die Tiefe der Schleimhaut, sondern wächst aus derselben heraus und kann die Grösse eines

kleinen Apfels erreichen. Sie tritt einzeln oder in Mehrzahl auf, hat ihren Sitz meist in den basalen Theilen der Harnblase und zwar in der Nähe der Harnröhre, so dass sie nicht selten beim Uriniren die Harnröhre verlegt. Da die Gefässwände sowohl als das Zottenstroma sehr zart sind, so blutet die Geschwulst leicht und kann dadurch für ihren Besitzer sehr gefährlich werden. Gelegentlich werden auch Zottenstücke (Fig. 377) losgerissen und mit dem Urin entleert.

Das primäre Carcinom der Blase ist eine seltene Geschwulst, kommt indessen sowohl bei Männern als bei Frauen vor und bildet knotige und schwammige oder papillöse Wucherungen, welche sich über einen grösseren Ab-

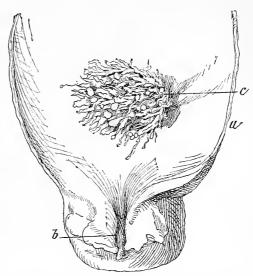

Fig. 380. Papilloma vesicae urinariae. a Blase. b Pars prostatica urethrae. c Papillom. Um $^{1}/_{5}$ verkleinert.

schnitt der Blase ausbreiten und dabei gleichzeitig auch in die Submucosa sowie auch in die Muscularis eindringen. Von da kann die Infiltration auch auf die Nachbarorgane übergreifen.

Secundäre Krebse der Harnblase entstehen durch Uebergreifen von krebsigen Wucherungen des Uterus, der Scheide, des Mastdarmes

und der Prostata auf die Blase.

Andere Geschwülste als die genannten sind in der Blase selten, doch kommen Schleimpolypen, Myome, Fibromyome, Myxome, Sarkome, Fibrosarkome, Adenome und Dermoide vor und bilden theils knotige umschriebene, theils die Blasenwand infiltrirende (Sarkom) Wucherungen.

Literatur über Geschwülste der Harnblase.

Cahen, Zur Casuistik der Blasentumoren (multiple Cystadenome, Carcinome), Virch. Arch. 113. Bd.

Dittrich, Zwei Fälle von primärem Sarkom der Harnblase, Prager med. Wochenschr. 1889. Gussenbauer, Myom, Arch. f. klin. Chir. XVIII.

Küster, Ucber Harnblasengeschwülste. Samml. klin. Vortr. N. 267-268, Leipzig 1886.

Langhans, Cavernöses Angiom, Virch. Arch. 86. Bd. Posner, Primärer Krebs, Berl. klin. Wochenschr. 1883.

Schatz, Fibromyxom, Arch. f. Gynäk. X.

Sperling, Statistik der primären Tumoren der Harnblase, I.-D. 1883.

Thompson, Die primären Tumoren der Harnblase, Wien 1885.

Tschistowitsch, Ueber das Wachsthum der Zottenpolypen der Harnblasc, Virch. Arch. 115. Bd. Volkmann, Myom, Arch. f. klin. Chir. XIX.

§ 319. **Dilatation der Harnblase** tritt ein, wenn in Folge von Verschluss oder Verengung der Harnröhre oder von Lähmung der

Blasenmuskeln die Entleerung der Blase behindert wird. Ist die Entleerung der Blase nur erschwert, oder treten aus irgend einem Grunde, z. B. in Folge der Anwesenheit eines Steines, häufigere Contractionen der Blase ein, so kann sich eine **Hypertrophie der Muscularis** entwickeln, wobei die Wand sich verdickt, und an der Innenfläche die Muskelzüge als mehr oder weniger dicke, netzförmig angeordnete Balken vortreten.

Divertikel bilden sich entweder durch locale Ausbuchtung sämmtlicher Häute oder aber durch Ausstülpung der Mucosa und Submucosa durch eine zwischen den Muskelzügen bestehende Lücke. Ihre Grösse übersteigt diejenige einer Walnuss nur selten. Sie können zu Concrementbildungen Veranlassung geben. In anderen Fällen werden sie durch

Steine verursacht.

Lageveränderungen sind selten, doch kann ein mehr oder minder grosser Theil der Blase in einen Bruchsack vorfallen. Ferner kann der Blasenboden sich bei Frauen nach der Blase vorstülpen (Cystocele vaginalis), oder es kann die Hinterwand sich invertiren, in die weite Harnröhre sich einschieben und am Orificium urethrae zu Tage treten.

Continuitätstrennung der Blasenwand kann durch Traumen, durch übermässige Füllung der Blase, sowie durch krankhafte Veränderungen in der Blasenwand herbeigeführt werden. Perforation in die Bauchhöhle pflegt mit Tod durch Peritonitis zu enden. Nach Perforationen ins Beckenzellgewebe bilden sich Urininfiltrationen, die zu Gangrän und Vereiterung der Gewebe führen. Stellen sich durch ulceröse und nekrotisirende Processe Communicationen zwischen der Blase und benachbarten Organen, z. B. der Scheide oder dem Mastdarm, oder mit der Aussenfläche des Körpers her, so bilden sich Fisteln, welche dauernd bestehen bleiben.

IV. Pathologische Anatomie der Harnröhre.

§ 320. Die Entzündungen der Harnröhre schliessen sich im Allgemeinen an diejenigen anderer Schleimhäute an. Krupöse und diphtheritische Entzündungen sind selten, dagegen kommen katarrhalische Entzündungen sehr häufig vor. Weitaus die wichtigste Entzündung ist die Gonorrhöe (Tripper), welche durch einen specifischen Coccus (Neisser, Haab, Bumm) verursacht wird (vergl. § 167 d. allg. Theils). Der Coccus gelangt durch Uebertragung des Secretes einer an Tripper erkrankten Schleimhaut in die Harnröhre und ruft hier durch seine Vermehrung und Verbreitung in der Schleimhaut eine durch gelbliches oder grünliches, zuweilen mit Blut vermischtes eiteriges Secret charakterisirte Entzündung hervor. Dieselbe kann sich von der Harnröhre aus auf die übrigen Theile der Harn ableitenden Wege, sowie auf die benachbarten Theile des Geschlechtsapparates verbreiten.

Von der Mucosa der Harnröhre kann die Entzündung sich auf die Submucosa und von da auf das periurethrale Bindegewebe ausdehnen

und sich auf das Lymphgefässsystem fortpflanzen.

Die Entzündung endet meist in Heilung, doch kann sie stellenweise zu Ulcerationen und Abscedirungen oder auch zu Hyperplasie des Bindegewebes, zu Wulstungen und Verdickungen der Schleimhaut, sowie zur Bildung schrumpfender Narben führen. Es geschieht dies namentlich dann, wenn die Gonorrhöe chronisch wird (Nachtripper, Goutte militaire). Am längsten pflegt die Entzündung an der Pars nuda der Harnröhre anzuhalten.

Was die übrigen Entzündungsformen betrifft, so verdient hervorgehoben zu werden, dass in der Harnröhre auch der weiche Schanker (§ 160) und die syphilitische Initialsklerose (§ 163), sowie tuberculöse Processe vorkommen, und dass hinter verengten Stellen nicht selten Ulcerationen sich bilden, sowie dass ulceröse Processe in der Prostata leicht auf die Harnröhre übergehen. In Folge tiefgreifender Ulcerationen können sich Fistelgänge bilden, welche zu Infiltration der Umgebung mit Urin und damit zur Bildung von Abscessen und Harnfisteln führen. Letztere haben bei Männern häufig einen sehr unregelmässigen Verlauf und können an verschiedenen Stellen nach aussen oder in den Mastdarm münden.

Nach chronischen Entzündungen entwickeln sich nicht selten polypöse und papillöse Wucherungen, d. h. spitze Condylome, namentlich an dem Orificium der Urethra weiblicher Individuen.

Entzündungen und Blutstauungen führen an letzterer Stelle nicht selten auch zur Bildung von Varicen, welche den Hämorrhoiden des Mastdarms ähnlich sehen.

Von Geschwülsten kommen an der weiblichen Harnröhre Sarkome, Myxome, Fibrome und Carcinome vor. Die Fibrome bilden theils Knoten, theils gefässreiche papillomatöse Wucherungen. Bei männlichen Individuen greifen nicht selten Krebse der Prostata und der Glans penis auf die Harnröhre über. Beim Weibe entstehen an den Schleimdrüsen der Urethra öfters kleine Retentionscystchen.

Verengerungen der Harnröhre, Stricturen entstehen durch entzündliche Schwellungen der Schleinhaut, sowie durch knotige und diffuse, einseitige oder ringförmige Bindegewebswucherungen, durch Narben, durch Bildung von Klappen und durch polypöse Wucherungen. Am häufigsten sind gonorrhoische Entzündungen, sowie Traumen die Veranlassung. Die entzündlichen Stricturen sitzen meist in der Pars membranacea und im Anfangstheil der Pars spongiosa. Bei älteren Männern wird der Anfangstheil der Harnröhre sehr häufig durch die vergrösserte Prostata eingeengt und nicht selten der Eingang ganz verlegt. Bei Neugeborenen und bei kleinen Kindern kommt in seltenen Fällen eine übermässige Entwickelung des Colliculus seminalis vor, durch welche der Urinabfluss erschwert werden kann.

Traumatische Zerreissungen kommen auf verschiedene Weise zu Stande, werden indessen am häufigsten durch unvorsichtiges Katheterisiren herbeigeführt und werden dann als falsche Wege bezeichnet. Sie finden sich am häufigsten in den innersten Theilen der Harnröhre und enden blind oder führen wieder in die Urethra oder in die Blase.

In Folge der Zerreissung der Harnröhre bilden sich Urininfiltrationen und Urinabscesse oder aber Fistelgänge, welche von derbem Bindegewebe umgeben sind und zum Theil mit Epithel ausgekleidet werden.

Literatur zur pathologischen Anatomie der Harnröhre.

de Bary, Cysten in der Wand der weibl. Harnröhre, Virch Arch. 106. Bd.

Finger, Die Blennorrhöe der Sexualorgane, 1888.

Kaufmann, Verletzungen und Krankheiten der männlichen Harnröhre, Dtsch. Chir. Lief. 50, Stuttgart 1886. Lustgarten und Mannaberg, Ueber die Mikroorganismen der normalen mönnlichen Urethra und die des normalen Harns, Vierteljahrsschr. f. Derm. und Syph. XIV 1887.

Neelsen, Ueber einige histologische Veränderungen in der chronisch entzündeten Harnröhre, Vierteljahrsschr. f. Derm. XIV 1887.

Oberländer und Neelsen, Zur Pathol. u. Ther. des chronischen Trippers, Vierteljahrsschr. f. Derm. XIV 1887.

Steinschneider und Galewsky, Gonokokken und Diplokokken der Harnröhre, Fortschr. d. Med. VII.

Touton, Folliculitis praeputialis et paraurethralis gonorrhoica, Arch. f. Derm. 1889.

V. Pathologische Anatomie der Nebennieren.

§ 321. **Entwickelungsanomalieen** der Nebennieren sind nicht häufig, doch kommt es vor, dass ihre Zahl vermehrt ist, oder dass sich kleine Nebendrüsen bilden, oder dass umgekehrt sie mangelhaft entwickelt sind oder ganz fehlen. Letzteres findet sich am häufigsten

neben sonstigen Missbildungen des Körpers.

Nach F. Meckel, Förster, Ruge, Lomer, Weigert und Anderen sind bei Anencephalen und Hemicephalen die Nebennieren entweder mangelhaft ausgebildet oder fehlen ganz. Nach Untersuchungen von Zander bleibt ihre Neubildung jeweilen dann eine mangelhafte, wenn die vorderen Theile der Grosshirnhemisphären fehlen, während die hinteren Partieen des Grosshirns und der Hirnstamm in keiner Beziehung zur Ausbildung der Nebennieren stehen.

Verhältnissmässig häufig kommen accessorische Nebennieren vor, welche theils in der Umgebung der Nebenniere, theils davon entfernt in der Niere (Grawitz) und in der Nähe der Geschlechtsdrüsen, z.B. im Ligamentum latum (Marchand, Chiari, Dagonet), liegen.

Fettige Degeneration ist bei erwachsenen Individuen normal und betrifft die Zellhaufen der Rinde, welche dadurch ein hellgelbes Aussehen erhalten.

Amyloidentartung des Blutgefässbindegewebsapparates kommt neben amyloider Entartung anderer Organe nicht selten vor und kann eine Verhärtung des Organes bedingen.

Pigmentirung stellt sich in höherem Alter sehr häufig ein und betrifft namentlich die inneren Schichten der Rinde. Die Zellen sind

dabei diffus gelb gefärbt oder von Pigmentkörnern durchsetzt.

Hämorrhagieen der Nebennieren sind ziemlich selten, können indessen sehr erheblich werden, so dass das Organ bedeutend anschwillt. Sie entstehen namentlich nach Traumen und bei Störungen der Circulation. Virchow beschreibt auch eine acute hämorrhagische

Entzündung.

Entzündungen der Nebennieren sind im Ganzen wenig beobachtet, kommen indessen in verschiedenen Formen vor. So können sich z. B. bei acquirirter und bei hereditärer Syphilis kleinzellige Infiltrationsherde, sowie gummöse Entzündungen entwickeln. Es kommen ferner auch Entzündungen mit Ausgang in Eiterung und Narbenbildung zur Beobachtung.

Die wichtigste und häufigste Form der Nebennierenentzündung ist diejenige, welche zu **käsig-fibröser Metamorphose** des Gewebes führt und wohl immer als eine tuberculöse Affection anzusehen ist. Die Nebennieren sind dabei mehr oder weniger vergrössert, die Kapsel ist verdickt und mit der Umgebung verwachsen. Die Oberfläche ist

glatt oder höckerig und difformirt; auf dem Durchschnitt erscheint das Parenchym ganz oder theilweise durch ein derbes fibröses Gewebe ersetzt, welches käsige Herde verschiedener Grösse enthält. Letztere können resorbirt werden, worauf das Organ schrumpft. In andern Fällen verkalken sie. Die Erkrankung tritt meist doppelseitig auf. Zuweilen bilden sich auch Eiterherde.

Unter den Geschwülsten ist zunächst die Struma lipomatosa suprarenalis (Vircuow), eine in Form von Knoten auftretende Neubildung, welche aus fettreichem Nebennierengewebe besteht, zu nennen. Sodann kommen auch Carcinome und melanotische (Doederlin, Kussmaul) und pigmentlose Sarkome vor, von denen letztere eine sehr bedeutende Grösse erreichen können. Nach Weichselbaum und DAGONET kommen auch ganglienzellen- und nervenfasernhaltige Gesehwülste vor.

Von mehreren Autoren sind Cysten beschrieben, von denen die einen aus hämorrhagischen Herden, die andern aus Drüsenschläuchen der Rinde (Klebs) sich gebildet hatten. Nach dem Tode stellt sich nicht selten eine Erweichung der innersten Schichten der Rinde ein.

Von thierischen Parasiten kommt der Echinococcus in der Neben-

niere vor.

Gleichzeitig mit der Erkrankung der Nebennieren, besonders bei der käsig-fibrösen Metamorphose, stellt sich häufig auch eine bronzefarbene Färbung der Haut und der Mundschleimhaut, sowie eine schwere Kachexie ein. Die Pigmentirung ist theils diffus, theils fleckig und streifig, und man nimmt an, dass sie ebenso wie die Kachexie mit der Nebennierenerkrankung zusammenhängt. Sie wird daher als Melasma suprarenale bezeichnet. Die Krankheit ist unter dem Namen Morbus Addisonii bekannt. Eine Erklärung des Zusammenhanges der drei genannten Veränderungen lässt sich zur Zeit nicht geben. Nach experimentellen Untersuchungen von Tizzoni stellen sich nach Exstirpation der Nebennieren bei Kaninchen degenerative und entzündliche Veränderungen im Centralnervensystem ein.

Literatur zur pathologischen Anatomie der Nebennieren und über Morbus Addisoni.

Abegg, Zur Kenntniss der Addison'schen Krankheit, I.-D., Tübingen 1889.

Addison, On the constitutional and local effects of disease of the suprarenal capsules, Loudon 1855.

d'Ajutolo, Intorno ad un caso di capsula soprarenale accessoria nel corpo pampiniforme, Torino 1884, und Su di una struma soprarenale accessoria in un rene, Bullet. delle Scienze Med. di Bologna XVII 1886.

Averbeck, Die Addison'sche Krankheit, Erlangen 1869.

Burger, Die Nebenniere und der Morbus Addisonii, Berlin 1883. Chiari, Hümatom, Wiener med. Presse XXI 1880, und Accessorische Nebennieren, Zeitschr. f. Heilk V 1884.

Dagonet, Accessorische Nebennieren und Ganglio-Fibromyom, Zeitschr. f. Heilk. VI 1885.

Fleischer und Penzoldt, D. Arch. f. klin. Med. XXVI 1880.

Fränkel, F., Sarkom, Virch. Arch. 104. Bd.

Huber, D. Arch. f. klin. Med. IV.

v. Kahlden, Beiträge zur path. Anat. der Addison'schen Krankheit, Virch. Arch. 114. Bd. 1888.

Klebs, Pathol. Anatomie I.

Kussmaul, Melanosarkom, Würzburger med Zeitung 1863.

Lomer, Verhalten der Nebennieren bei Hemicephalen, Virch. Arch. 98. Bd. 1884.

Marchand, Accessorische Nebennieren im Ligamentum latum, Virch. Arch 92. Bd. 1883. May, Zur pathol. Anat. der Nebennieren, Virch. Arch. 108. Bd. 1887.

Rosenstein, Carcinom, Virch. Arch. 84. Bd.

de Ruyter, Congenitale Geschwulst der Leber und beider Nebennieren, Langenbeck's Arch 40. Bd. 1889.

Stilling, Zur Anatomie der Nebennieren, Virch. Arch. 109. Bd. 1887; Compensatorische Hypertrophie der Nebennieren, ib. 119. Bd. 1889. Tizzoni, Ueber die Wirkungen der Exstirpation der Nebennieren auf Kaninchen, Beitr. z.

path. Anat. v. Ziegler VI 1889.

Virchow, Die krankh. Geschwülste II.

Weichselbaum, Gangliöses Neurom, Virch. Arch. 85. Bd.

Weigert, Hemicephalie und Aplasie der Nebennieren, Virch. Arch. 100. und 103. Bd. Zander, Ueber functionelle und genetische Beziehungen der Nebennieren zu anderen Organen, speciell zum Grosshirn, Beitr. z. path. Anat. v. Ziegler VII 1890.

DREIZEHNTER ABSCHNITT.

Pathologische Anatomie des männlichen und des weiblichen Geschlechtsapparates.

I. Pathologische Anatomie des männlichen Geschlechtsapparates.

1. Pathologische Anatomie des Hodens, des Nebenhodens und der Tunica vaginalis propria.

§ 322. Der Hoden ist eine tubulöse Drüse, deren knäuelförmig gewundene und untereinander anastomosirende Drüsenschläuche sich in kleine kegelförmige Läppchen gruppiren, deren Spitzen dem Hilus zugekehrt sind. Nach aussen ist die Drüse von einer derben Membran, der Albuginea testis, abgeschlossen, welche zwischen den Läppchen stärkere Bindegewebssepten nach dem Hilus absendet, wo sie zusammentreten und eine nach innen vorspringende Bindegewebsleiste, das Corpus Highmori, bilden. Dieses Bindegewebslager enthält die Ausführungsgänge der Drüsenläppchen, welche in Form enger gerader Kanäle eintreten, um im Corpus Highmori wieder ein Netz, das Rete Halleri oder R. testis, zu bilden. Die Kanälchen des Hodens selbst sind verhältnissmässig weit, besitzen eine ziemlich starke membranöse Aussenwand, und ihre Epithelzellen sind in mehrfacher Schicht übereinander gehäuft. Im Alter der Geschlechtsreife produciren sie die Samenfäden. Das Stützgewebe zwischen den Kanälchen ist ein lockeres, an Zellen, Blut- und Lymphgefässen reiches Bindegewebe. Die geraden Kanälchen sind eng, besitzen eine zarte Hüllmembran und ein niedriges Cylinderepithel. Das Rete testis besteht aus anastomosirenden Kanälchen, ohne besondere Grenzmembran, welche mit kleinen platten Zellen besetzt sind.

Der Nebenhoden, an welchem ein Kopf- und ein Schwanztheil unterschieden wird, liegt dem Corpus Highmori an und erhält aus dem Rete testis die Vasa efferentia. Indem letztere sich vielfach schlängeln und verknäueln, bilden sie die als Coni vasculosi Halleri bekannten, in Läppchen gruppirten Kanäle im Kopfe des Nebenhodens.

Sämmtliche Gänge der Coni vasculosi vereinigen sich zu einem einzigen Ausführungsgang, welcher im Körper und im Schwanz des Nebenhodens reichliche Windungen bildet. Am Ende des Schwanzes geht der Ausführungsgang vom Nebenhoden ab und wird nunmehr als Samenleiter bezeichnet. Er steigt umbiegend hinter dem Hoden und neben dem Nebenhoden mit einem gewundenen Abschmitt im die Höhe und zieht dann durch den Samenstrang nach dem Becken hinauf.

Die Kanäle des Nebenhodens besitzen eine einschichtige Lage hoher flimmernder Cylinderzellen, zwischen denen Ersatzzellen liegen, eine dünne Basalmembran und eine mehrschichtige Muscularis mit circulär

angeordneten Fasern.

Die Kanäle des Nebenhodens werden durch stark entwickeltes, an Gefässen reiches Bindegewebe untereinander vereinigt. Der freie Theil des Nebenhodens ist von einer dichten, der Albuginea des Hodens entsprechenden, nur zarteren Bindegewebsmembran bedeckt, welche von der Serosa der Bauchhöhle gebildet wird.

Der Nebenhoden liegt in der Norm am hinteren Rande des Hodens, das Vas deferens steigt an der Innenseite des Nebenhodens empor.

Vollständiger Defect des Hodens ist sehr selten, ist indessen sowohl auf einer als auf beiden Seiten beobachtet. Gewöhnlich fehlt dabei auch der Nebenhoden, und das Vas deferens ist rudimentär.

Ist ein Nebenhoden vorhanden, so kann er in den Hodensack hin-

untergestiegen sein.

Vollkommener Mangel oder partielle Defecte des Nebenhodens bei ausgebildeten Hoden sind sehr selten. Eine Vereinigung der Hoden in der Bauchhöhle ist nur einmal beschrieben (Geoffroy ST. HILAIRE).

Angeborene Hypoplasie des Hodens mit mangelhafter Entwickelung der Samenkanäle sowie mangelhafte Ausbildung des kindlichen Hodens zum Samen producirenden Hoden in der Pubertätszeit

ist nicht selten.

Lageveränderungen des Hodens lassen sich meist darauf zurückführen, dass der Descensus unterblieben oder nicht vollkommen ausgeführt ist. Behält der Hoden eine abnorme Lage, so bezeichnet man dies als Ektopia (Retentio) und unterscheidet je nach dem Sitz eine Ektopia interna s. abdominalis und eine E. externa. Im ersteren Falle ist der Hoden in der Bauchhöhle verborgen (Kryptorchismus) und liegt entweder an seinem Entwickelungsorte (E. abd. lumbalis) oder in der Nähe der Oeffnung des inneren Leistenkanales (E. abdom. iliaca). Liegt der Hoden in der Bauchwand, so bezeichnet man dies als Ekt. inguinalis, liegt er vor der äusseren Oeffnung des Leistenkanales, als Ekt. pubica, liegt er in der Falte zwischen Hodensack und Oberschenkel, als Ekt. cruro-scrotalis, liegt er in der Mittelfleischgegend, als Ekt. perinealis, liegt er in der Schenkelbeuge, als Ekt. cruralis.

Ein zur Zeit der Geburt innerhalb der Bauchhöhle oder im Leistenkanal liegender Hoden kann später zur Zeit der Pubertät noch in den Hodensack hinabsteigen. Mit dem Hoden bleibt gewöhnlich auch der Nebenhoden in abnormer Lage. Nur in seltenen Fällen, wenn keine feste Verbindung des letzteren mit ersterem besteht, trennt sich der Nebenhoden vom Hoden und tritt allein in das Scrotum. In sehr seltenen Fällen können beide Hoden in die nämliche Tasche des Hoden-

sackes hinuntersteigen (v. Lenhossék).

Abnorme Lage des Hodens kann sowohl einseitig als doppelseitig Nicht selten finden sich daneben noch andere Hemmungsvorkommen. missbildungen an den Genitalien. Die zurückbleibenden Hoden sind zuweilen mangelhaft entwickelt oder bilden sich in der Pubertätszeit nicht vollkommen aus. Nicht selten degeneriren sie und werden atrophisch, namentlich wenn sie im Leistenkanal liegen und häufigem Druck von Seiten der Umgebung ausgesetzt sind.

Zuweilen nimmt der Hoden im Hodensack eine abnorme Stellung ein, so dass z.B. der Nebenhoden nach vorne liegt und der Kopf nach unten sieht. Man bezeichnet dies als Inversio testis.

In seltenen Fällen kann auch ein an der normalen Stelle befindlicher Hoden durch Traumen etc. bleibend verlagert werden, namentlich nach dem Damm, dem Schenkel- und dem Leistenkanal hin. Man kann

dies als Dislocation der angeborenen Ektopie gegenüberstellen.

Atrophie des Hodens kommt, von der nach Verletzungen und Entzündungen (vergl. § 323) und bei Geschwulstbildungen auftretenden abgesehen, am häufigsten im hohen Alter, zuweilen auch nach Erkrankungen des Centralnervensystems vor. Auch Gebrauch von Jod soll Atrophie verursachen können.

Die Samenproduction hört dabei auf. Das Lumen der Kanälchen enthält farblose Körner, Fetttröpfchen und Pigmentschollen, das Gewebe

erscheint blass und schlaff.

Der Nebenhoden kann bei Atrophie des Hodens unverändert bleiben,

atrophirt zuweilen indessen ebenfalls.

Nach Untersuchungen von Ribbert hat Verlust des einen Hodens in der Zeit des Wachsthums eine compensatorische Hypertrophie des anderen Hodens zur Folge.

Literatur zur pathologischen Anatomie des Hodens.

Curling, Observ. on the structure and diseases of the testis, London 1866.

Le Dentu, Des anomalies du testicule, Paris 1869.

Ebner, Untersuch. über den Bau der Samenkanälchen, Leipzig 1871.

Englisch, Art. Hoden, Eulenburg's Realencyklop. IX 1887.

Griffini, Riproduzione parziale del testicolo, Arch. per le Scienze Med. XI.

Klebs, Handb. der pathol. Anatomie I 1876.

Kocher, Die Krankheiten der männlichen Geschlechtsorgane, Dtsch. Chir. Lief. 50 b, Stuttgart 1887 (enthält pathologisch-histologische Untersuchungen der Hodenerkrankungen von Langhans).

v. Lenhossék, Ektopia testis transversa, Anat. Anzeiger I 1886.

Lesser, Geschlechtskrankheiten, Leipzig 1890.

Monod et Torillon, Traité des maladies du testicule et de ses annexes, Paris 1889 (Monographie mit sehr guter Literaturzusammenstellung).

Ribbert, Compensatorische Hypertrophie der Geschlechtsdrüsen, Virch. Arch. 120. Bd. 1890. Weil, Ueber den Descensus testiculorum, Prag 1885.

§ 323. Die Entzündung des Hodens, die **Orchitis**, und die Entzündung des Nebenhodens, die **Epididymitis**, sind Erkrankungen, welche sowohl durch hämatogene Infection als auch durch Traumen und durch Fortleitung einer Entzündung der Harnblase und Harnröhre auf das Vas deferens zu Stande kommen können.

Traumatische Entzündungen kommen am Nebenhoden häufiger vor als am Hoden; hämatogene Entzündungen treten namentlich im Hoden, fortgeleitete besonders im Nebenhoden auf. Hämatogene Entzündungen kommen namentlich im Verlaufe von pyämischen Infectionen, Parotitis epidemica, Variola, Scharlach, Abdominaltyphus, Syphilis und Tuberculose vor; es können indessen gelegentlich auch noch andere infectiöse Erkrankungen zu Hoden- und Nebenhodenentzündungen führen.

Nach Beobachtungen von Chiari scheinen bei Variola ziemlich constant kleinzellige Infiltrationsherde im Hoden sich zu bilden, innerhalb welcher das Epithelgewebe der Nekrose verfällt. Die Herde können die Grösse einer Erbse erreichen und heilen durch Vernarbung.

Eine Eiterung stellt sich niemals ein.

Unter den Entzündungserregern, welche von der Harnröhre aus Ziegler, Lehrb. d. spec. path. Anat. 6. Aufl.

durch das Vas deferens in den Nebenhoden gelangen (Epididymitis urethralis), spielen die Kokken des Trippers und die Tuberkelbacillen die wichtigste Rolle, doch können auch die Entzündungserreger, welche bei den eiterigen, krupösen und gangränösen Blasen-, Harnröhren- und Prostata-Entzündungen im Urin vorhanden sind, Epididymitis und Orchitis verursachen. Es können sich ferner auch durch Blasen- und Harnröhrenoperationen hervorgerufene Entzündungen auf das Vas deferens und die Epididymis fortpflanzen.

Nach einer Beobachtung von Tavel kann das Hodenparenchym resp. der Eiter eines Hodens, welcher im Verlaufe von Typhus oder im Anschluss an einen solchen an eiteriger Entzündung erkrankt ist, Typhusbacillen enthalten, so dass es den Anschein hat, als ob nicht nur Eiterkokken, sondern auch Typhusbacillen eiterige Entzündung er-

regen können.

Die frische Entzündung des Hodens ist durch eine Exsudation in das Hodenparenchym charakterisirt, welche ihren Sitz hauptsächlich im intertubulären Bindegewebe hat. Dasselbe ist stärker durchfeuchtet, mehr oder weniger dicht von Rundzellen durchsetzt, meist so, dass dieselben nicht gleichmässig den ganzen Hoden durchsetzen, sondern Herde verschiedener Grösse bilden.

Gleichzeitig können auch Rundzellen in die Hodenkanälchen eindringen, und das Epithel kann degeneriren. Der Hoden erreicht unter

Umständen die Grösse eines Gänseeies.

In ähnlicher Weise verhält sich auch der Nebenhoden (Fig. 381), nur dass hier mehr Raum für eine interstitielle zellige Infiltration geboten ist. Bei gonorrhoischer Epididymitis kann das Epithel der Kanälchen von Rundzellen dicht durchsetzt (a), das Lumen mit ebensolchen

Zellen angefüllt sein. Gleichzeitig findet auch eine Verschleimung und eine Desquamation des Epithels (b) statt, so dass also die Kanälchen vollkommen das Bild einer katarrhalisch afficirten Schleimhaut bieten.

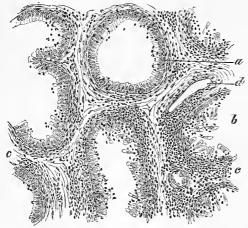

Fig. 381. Epididymitis. a Nebenhodenkanälchen mit gut erhaltenem, von Rundzellen durchsetztem Epithel. b Kanälchen, deren Epithel von reichlichen Rundzellen durchsetzt und in Desquamation begriffen ist. c Zellig infiltrirtes Bindegewebe. In Alkohol gehärtetes, mit Hämatoxylin gefärbtes, in Kanadabalsam eingeschlossenes Präparat. Vergr. 40.

Bei Traumen ist die Entzündung oft mit blutiger Infiltration des Gewebes complicirt, welche durch Gefässzerreissungen verursacht wird.

Das ausgetretene Blut und das entzündliche Exsudat können wieder resorbirt werden und der Process abheilen. Untergegangenes Epithel wird durch regenerative Wucherung ersetzt. Zuweilen erleidet indessen das Hoden- und Nebenhodengewebe bleibende Veränderungen.

Trägt der Entzündungsprocess einen eiterigen Charakter, wie dies

z. B. bei pyämischen Metastasen sowie bei urethralen, durch Gonorrhoe, Lithotripsie, Stricturoperationen etc. herbeigeführten Entzündungen zuweilen der Fall ist, so kann es zu Vereiterung des Gewebes und damit zu Abscessbildung kommen. Zuweilen sind die Herde nur klein, hirsekorn- bis erbsengross und liegen im Parenchym des Gewebes verborgen, in andern Fällen sind sie umfangreicher, bis kastaniengross und prominiren über die Oberfläche oder bedingen eine Vergrösserung des gan-

zen Organes.

Kleinste Herde können wohl resorbirt werden, grössere bilden einen anhaltenden Entzündungsreiz, welcher zur Entwickelung von Granulations- und Bindegewebe in der Nachbarschaft führt. Hierdurch wird der Abscess mehr und mehr eingekapselt und kann sich zu einer aus fettigem Detritus und Cholesterin bestehenden breiigen Masse eindicken. Unter Umständen wird auch von Seiten der Wand von neuem Eiter secernirt, so dass der Abscess sich vergrössert. Gewöhnlich ist nur ein Eiterherd vorhanden, doch können sich auch mehrere zugleich entwickeln, welche alsdann durch verhärtetes Bindegewebe von einander getrennt werden.

Die Scheidenhaut kann, wenn die Abscesse klein sind und in der Tiefe liegen, unbetheiligt bleiben, doch greift die Entzündung meist auch auf sie über und führt zum Austritt seröser oder serös-fibrinöser und eiteriger Exsudate in den Scheidenraum. Unter Umständen bricht der Abscess selbst in die Umgebung durch und zieht danach auch die äusseren Hüllen des Hodens und endlich die Hautdecke in den Bereich der vereiternden Entzündung. Schliesslich kann ein Durchbruch nach aussen erfolgen, worauf sich der vorfallende Theil des Hodens mit einer Granulationswucherung (Fungus benignus) bedeckt, welche mehr oder weniger über die Perforationsstelle in der Haut vorragt.

In dem um ältere Abscesse gelegenen indurirten Gewebe sind die Drüsenkanäle ganz geschwunden oder wenigstens atrophisch und in Degeneration begriffen. Bei Epididymitis obliterirt zuweilen auch das Vas deferens, während andere Theile des Kanalsystemes durch angestautes Secret erweitert und in Cysten umgewandelt werden. Frisch besteht der Inhalt der letzteren wesentlich aus Zellen und Flüssigkeit. Späterhin bilden sich körnige Zerfallsmassen, zuweilen auch Choleste-

rintafeln.

Ist das Hoden- oder Nebenhodengewebe der Sitz einer Entzündung, welche zu Gewebszerstörung oder wenigstens zum Verlust des Drüsenepithels führt, oder ist es in Folge traumatischer Einwirkungen zu Blutungen und Gewebszerstörungen gekommen, so kann sich daran eine Atrophie des Drüsengewebes sowie eine Hypertrophie des Bindegewebes anschliessen. Es entstehen so Verödungsherde und Verhärtungen, welche nach ihrer fertigen Ausbildung weissliche Herde und Züge bilden, welche einen mehr oder minder grossen Theil des Hodens oder des Nebenhodens einnehmen.

Im Inneren der Schwielen sind die Drüsenkanäle des Hodens oft ganz untergegangen, am Rande derselben pflegt der bindegewebige Theil der Wandung der Hodenkanälchen verdickt (Fig. 382 a), das intertubuläre Stützgewebe verbreitert zu sein, während das Epithel ganz geschwunden (a) oder wenigstens in Degeneration und Zerfall begriffen oder atrophisch ist. Solche atrophische weisse Stellen sind im Hoden älterer Individuen nicht besonders seltene Befunde; doch ist meist nicht mehr zu bestimmen, welche Schädlichkeit zu dem krankhaften

Fig. 382. Schnitt aus einem atrophischen Hoden mit glänzend weissen, schlaffen Schwielen. a Verdickte Wand atrophischer Kanäl-chen. b Verhärtetes Bindegewebe des Hodens. In MÜL-LER'scher Flüssigkeit gehärtetes, mit Hämatoxylin und Eosin gefärbtes, in Kanadabalsam eingeschlossenes Präparat. Vergr. 60.

Processe geführt hat. Bei Nebenhodenverhärtungen (Fig. 383) bilden die verzerrten und verschobenen Drüsenkanäle zuweilen eigenartige, an Krebszapfen erinnernde Zellhaufen und Stränge (d). Nach den mikroskopischen Bildern zu urtheilen, können sich auch atypische Epithelwucherungen einstellen, welche die Mannigfaltigkeit der Zellzüge noch erhöhen. Unter Umständen produciren die Epithelien Schleim,

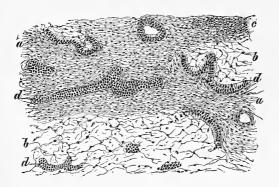

Fig. 383. Degeneration des Nebenhodens nach traumatischer Epididymitis. (12 Jahre nach einem Trauma, demzufolge sich eine Nebenhodenentzündung, sowie eine hämorrhagische Periorchitis und eine Hydrocele funiculi spermatici entwickelt hatte.) a Zellreiches dichtes Bindegewebe. b Schleimgewebe. c Zelliger Infiltrationsherd. d Reste der Nebenhodenkanäle. In MÜLLERscher Flüssigkeit gehärtetes, mit Alaunkarmin gefärbtes, in Kanadabalsam eingeschlossenes Präparat. Vergr. 40.

so dass sich kleine Schleimcysten bilden. Daneben können Kanälchen auch durch desquamirtes und verfettetes Epithel und durch eingedrungene und verfettete Wanderzellen, deren Masse weisslich erscheint, ausgedehnt werden.

Das Bindegewebe ist, solange die Entzündung anhält, sowohl im Hoden als im Nebenhoden (c) zellig infiltrirt. Nach Ablauf der Entzündung wird es zellarm, derb, zuweilen auffallend dicht, sklerotisch. Im Nebenhoden kann das Bindegewebe auch eine schleimige Metamor-

phose (b) eingehen.

Bei Entzündungen des Hodens und des Nebenhodens wird auch die Scheidenhaut häufig in Mitleidenschaft gezogen. Namentlich von der Epididymis aus greift die Entzündung auf letztere über und führt theils zu serösen Ergüssen, theils zu Verdickungen und Verwachsungen

der Blätter der Scheidenhaut (vergl. § 326).

Wird der Hodensack und die Tunica vaginalis verwundet, so dass der Hoden vorfällt und in einer gewissen Ausdehnung zu Tage tritt, so pflegen sich auf der Albuginea Granulationen zu erheben, welche über die Oberfläche der Haut hervortreten und eine Form schwammiger Wucherung bilden, welche mit anderen ähnlichen Granulationsbildungen als Fungus benignus testis bezeichnet wird. Wird auch die Albuginea durchtrennt, so kann ein Theil der angrenzenden Samenkanälchen durch die Oeffnung vorquellen und absterben. Später ent-

stehen in der Hodenwunde Granulationswucherungen.

Nach einiger Zeit wird die Granulationsbildung durch den Schluss der Scrotalwunde sistirt, und der Process findet in der Bildung narbigen Bindegewebes seinen Abschluss.

Literatur über Epididymitis und Orchitis.

Chiari, Orchitis variolosa, Zeitschr. f. Heilk. VII 1886 und X 1889.

Fancuil, Rech. sur l'orchite varioleuse, Thèse de Paris 1873.

Finger, Die Blennorrhöe der Sexualorgane, Leipzig 1888.

Hardy, Étude sur les inflammations du testiculc, Thèse de Paris 1860.

Rigal, Experimentalunters. über traumatische Orchitis, Arch. de phys. VI 1879.

Schepelern, Gonorrhoische Epididymitis, Hosp. Tid. XIV 1873.

Steiner, Chronische Orchitis, v. Langenbeck's Arch. XVI.

Tavel, Orchitis typhosa, Correspbl. f. Schweizer-Aerzte 1887 p. 590.

Tédenat, Contrib. à l'étude de l'orchite ourlienne, Montpell. méd. 1884.

Weitere diesbezügliche Literatur enthält § 322.

§ 324. Die Tuberculose des Hodens und des Nebenhodens (Fig. 384) ist eine ziemlich häufige Erkrankung, welche meist im Nebenhoden, selten im Hoden beginnt und sowohl in frühester Jugend als auch in späteren Jahren auftritt.

Die Hoden- und Nebenhodentuberculose kann der einzige tuberculöse Herd im Körper sein, doch ist es häufig, dass auch noch andere Organe an Tuberculose erkrankt sind. Zuweilen ist erstere nur eine Theilerscheinung einer über den Urogenitalapparat, namentlich einer über Prostata, Samenbläschen und Harnblase verbreiteten Tuberculose.

Beginnt der Process an einer der letztgenannten Stellen, so erfolgt die Infection des Nebenhodens wahrscheinlich auf dem Wege des Vas deferens. In den anderen Fällen dürfte es sich meist um hämatogene Erkrankungen handeln.

Der Befund zahlreicher gleichartiger Knötchen ist im Ganzen selten, weit häufiger gestalten sich die Verhältnisse zur Zeit der Untersuchung so, dass ein oder mehrere grössere Käseherde (Fig. 384 b_1) neben kleinen Knötchen (a) vorhanden sind. Meist ist dabei der Nebenhoden $(b b_1)$ am stärksten verändert, mehr oder weniger vergrössert und in eine käsige, nach aussen von Bindegewebe umschlossene Masse verwandelt,

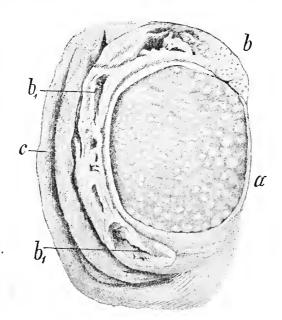

Fig. 384. Tuber culose des Nebenhodens und des Hodens. a Mit Tuberkeln durchsetzter Hoden. b Nebenhoden mit erweichten Käseherden (b_1) . c Haut. Natürl. Grösse.

oder aber verhärtet und von mehreren im Centrum zerfallenen Käseknoten durchsetzt.

Nächst dem Nebenhoden ist häufig das Corpus Highmori am stärksten erkrankt, von Käseknoten durchsetzt oder ganz verkäst, während das Hodenparenchym (a) nur kleinere graue und gelbweisse Knötchen enthält. Es kann indessen auch letzteres grössere Käseknoten mit grau durchscheinendem Hof oder mit fibrös indurirter Umgebung enthalten. Unter Umständen ist der grösste Theil des Hodens zu Grunde gegangen und von erweichten und festen Käseherden durchsetzt oder auch nahezu ganz in einen käsigen im Centrum erweichten Knoten verwandelt, dessen Umgebung indurirt ist.

Neben den im Bindegewebe lagernden Käseknoten kommen auch weiche, breiige, käsige Massen vor, welche in erweiterten Drüsenkanälen

liegen, so namentlich im Nebenhoden.

In einzelnen Fällen enthält der Hoden und Nebenhoden nur grosse Herde, während disseminirte Tuberkel fehlen. Häufiger sind indessen

letztere zahlreich vertreten.

Wenn im Nebenhoden oder Hoden ein tuberculöser Herd sitzt, so können sich die Tuberkelbacillen sowohl auf dem Lymphwege als auch innerhalb der mit dem Herd in Verbindung stehenden Kanalchen verbreiten. Durch den erstgenannten Verbreitungsmodus entstehen Wucherungs- und Entzündungsherde, welche im intertubulären Bindegewebe auftreten und erst secundär auf die angrenzenden Kanälchen übergreifen. Bei Verbreitung der Bacillen im Lumen der Kanälchen wird zuerst deren Wand und dann deren Umgebung in Wucherung und Entzündung versetzt. Zuweilen ist der Process von einem weitverbreiteten Katarrh der Hoden- und Nebenhodenkanälchen begleitet.

In vielen Fällen bleibt die Tuberculose auf das Gebiet des Hodens und des Nebenhodens beschränkt, allein unter Umständen erfolgt auch ein Durchbruch in das Cavum serosum, und von da aus kann dann auch die Tunica vaginalis propria und weiterhin die T. v. communis und schliesslich die Haut ergriffen werden. Wie es scheint, erfolgt der Einbruch in die Umgebung besonders leicht vom Corpus Highmori und

dem Nebenhoden aus.

Der Weg, den die Erkrankung nimmt, ist durch die Bildung von Knötchen, Granulationswucherungen, Käseherden und Erweichungsherden gekennzeichnet. Beim Auftreten von Tuberkeln in der Tunica vaginalis können sich seröse und serös-fibrinöse Exsudationen im Cavum vaginale einstellen. Früher oder später brechen die subcutanen Zerfallsherde durch die äussere Decke durch, und es entstehen mit tuberculösen Granulationen ausgekleidete Fistelgänge und Geschwüre. Wird durch die Verschwärungen die Oberfläche des Hodens theilweise frei gelegt, so wachsen aus derselben fungöse Granulationen, so dass der prolabirte Theil eine mit Granulationen bedeckte haselnuss- bis hühnereigrosse prominirende Masse bildet, welche als Fungus testis tuberculosus bezeichnet wird. Unter den Granulationen liegt das zellig infiltrirte, von Tuberkeln durchsetzte Hoden- und Nebenhodengewebe. Die Albuginea ist bald noch nachweisbar, bald zerstört und durchbrochen, so dass also die Granulationen direct aus dem Hoden- oder Nebenhodenparenchym herauswachsen.

Syphilitische Entzündungen des Hodens kommen in späteren Stadien der Syphilis nicht selten vor und treten in Form intertubulärer Infiltrationen, die mit Schwellung verbunden sind, auf. Sie führen theils

zu einer mit Atrophie des Drüsengewebes verlaufenden fibrösen Induration des Gewebes, wie sie in § 323 beschrieben und in Fig. 382 abgebildet ist, theils zur Bildung von festen käsigen Gummiknoten, welche von schwieligem Bindegewebe umgeben sind. In seltenen Fällen kommen auch bei congenitaler Syphilis durch zellige Infiltration und Bindegewebshyperplasie bedingte Hodenvergrösserungen und Indurationen vor.

Bei der einfachen Induration wird das Hodengewebe von weissen Bindegewebsstreifen durchzogen, welche besonders vom Rete nach der Albuginea ziehen. Die Gummiknoten entstehen dadurch, dass stellenweise das entzündlich infiltrirte Gewebe der Nekrose verfällt. finden sich nur ein oder zwei Knoten, doch können sie auch in grösserer Zahl vorkommen, so dass das Gewebe des Hodens grösstentheils oder ganz in fibröses Gewebe umgewandelt ist, welches käsige Knoten einschliesst.

Das hyperplastische Bindegewebe ist zuerst zellreich, später zellarm, sklerotisch, das in demselben gelegene Drüsengewebe atrophisch oder ganz zu Grunde gegangen. Die Arterienwände sind stark verdickt, namentlich die Intima.

Der Nebenhoden erkrankt bei Syphilis nur sehr selten primär, häufig indessen secundär nach Erkrankung des Hodens. In der Albuginea stellen sich meist ebenfalls Entzündungen ein, welche theils zu serösen und serös-fibrinösen Exsudationen, theils zu fibrösen Gewebs-verdickungen und Verwachsungen führen. Unter Umständen kann auch die Tunica vaginalis communis und schliesslich die Haut des Scrotums in Mitleidenschaft gezogen werden; es können sogar erweichende Gummiknoten nach aussen durchbrechen. Fällt dabei der Hoden vor, so bedeckt sich seine Oberfläche mit Granulationen und bildet so einen syphilitischen Fungus, doch ereignet sich dies weit seltener als bei

Bei Lepra können sich im Hoden und Nebenhoden knotige Entzündungsherde bilden, innerhalb welcher das Drüsengewebe zu Grunde geht. Bei Rückbildung der Knoten bleibt der Hoden atrophisch.

Literatur über Nebenhoden- und Hodentuberculose.

Demme, Zur Kenntniss des Hodentuberkels, Virch. Arch. 22. Bd. 1861.

Friedländer, Ueber Localtuberculose, Samml. klin. Vortr. N. 64.

Gaule, Hodentuberculose, Virch. Arch. 63. und 69. Bd.

Hering, Histol. und exper. Studien über die Tuberculose, Berlin 1873.

Lübimow, Histogenese der Riesenzellen, Virch. Arch. 75. Bd.

Malassez, Note sur le siège et la structure des granulations tuberculeuses du testicule, Arch. de phys. III 1876.

Nepveu, Contrib à l'étude des tumeurs du testicule, Paris 1875.

Reclus, Du tubercule du testicule etc., Versailles 1876.

Simonds, D. Zeitschr. f. Chir. XVIII 1882.

Steiner, v. Langenbeck's Arch. XVI 1874. Virchow, sein Arch. 15. Bd., und Die krankh. Geschwülste II.

Waldstein, Zur Kenntniss der tuberculösen Erkrankungen des Hodens, Virch. Arch. 85. Bd. Weitere diesbezügliche Literatur enthält \S 322.

Literatur über Hoden- und Nebenhodensyphilis.

Balme, Epididymite syphilitique, Thèse de Paris 1876.

Dron, Epididymite syphilitique, Arch. gén. de méd. II 1863.

Fournier, Du sarcocèle syphilitique, Paris 1875.

Henoch, Syph. Orchitis bei Neugeborenen, Dtsch. Zeitschr. f. prakt. Med. 1877.

Hutinel, Syph. Orchitis bei Neugeborenen, Revue mens. de méd. 1878.

Malassez et Reclus, Sur les lésions histologiques de la syphilis testiculaire, Arch. de phys. VIII 1881.

Reclus, De la syphilis du testicule, Paris 1882, und Gaz. hebd. 1883.
Sigmund, Wiener med. Presse 1868.
Tédenat, Étude sur les affect. syph. du testicule, Montpellier méd. 1878.
Virchow, Die krankhaften Geschwülste.
Weitere diesbezügliche Literatur enthält § 322.

§ 325. Der Hoden und der Nebenhoden gehören zu jenen Organen, in welchen **Geschwülste** sich verhältnissmässig oft entwickeln, und zwar sowohl solche, welche zu den epithelialen, als auch solche, welche zu Bindesubstanzgeschwülsten gehören oder Mischformen von beiden darstellen.

Zunächst verdient hervorgehoben zu werden, dass im Nebenhoden, seltener im Hoden Bildungen vorkommen, welche zwar nicht zu den Geschwülsten im engeren Sinne gehören, indessen doch zu geschwulstartiger Vergrösserung des Organes führen. Es sind dies Cysten, welche durch Secretansammlung in Nebenhoden- oder Hodenkanälchen entstehen, also zu den Retentionscysten gehören. Sie kommen am häufigsten an der Grenze des Rete gegen die Vasa efferentia und im Kopfe des Nebenhodens, seltener an anderen Stellen des Nebenhodens und des Hodens vor und haben einen klaren oder milchig getrübten (Galactocele), nicht selten mit Spermatozoen vermischten (Spermatocele) Inhalt. Die Wand ist bald mit hohem, nicht selten flimmerndem, bald mit niedrigem Cylinderepithel oder Plattenepithel besetzt.

Ein Theil der im Kopf des Nebenhodens sitzenden Cysten bleibt klein, kommt namentlich bei alten Männern vor und hat nur geringe Bedeutung. Wichtiger sind grössere, allmählich zunehmende, schon in jüngeren Jahren auftretende Cysten, deren Inhalt unter Umständen auf fünfzig bis hundert, ja sogar auf mehrere hundert Gramm ansteigen kann. Sie können sich als Folgezustände von Entzündungsprocessen entwickeln und durch Erweiterung von Vasa efferentia entstehen, treten indessen auch ohne vorangegangene Entzündungen auf und gehen dann namentlich von den blindsackförmigen, theils abgeschlossenen, theils mit dem Kanalsystem des Hodens und Nebenhodens in offener Verbindung stehenden Vasa aberrantia aus, welche sich sowohl im Nebenhoden als auch im Rete testis (M. Roth) vorfinden. Vielleicht sind auch kleine, im Hoden vorkommende, mit Flimmerepithel versehene Cysten aus Resten fötaler Kanäle entstanden.

Kleine Cysten liegen in der Tiefe verborgen oder ragen über die Oberfläche vor, grössere Cysten drängen den Nebenhoden vom Hoden ab oder bedingen eine Vergrösserung desselben oder treten über dessen Oberfläche hervor. Enthalten sie Spermatozoen, so muss natürlich an irgend einer Stelle eine offene oder wenigstens offen gewesene Verbindung mit einem Samen führenden Kanal vorhanden sein. Nach Roth kommt eine von Luschka zuerst beschriebene Spermatocele der Hydatis Morgagni dadurch zu Stande, dass ein Vas aberrans des Nebenhodens in der Hydatide blind endet und durch hineingelangendes Sperma cystisch erweitert wird.

Neben diesen als selbständige Erkrankung oder als Complication von Entzündungen auftretenden Cysten werden Cysten überaus häufig auch bei Geschwülsten beobachtet, welche zufolge dieser Combination als Cystosarkome, Cystocarcinome, Cystomyxome etc. bezeichnet werden.

Schon in den Retentionscysten, welche für sich im Nebenhoden auftreten oder Geschwulstbildungen begleiten (vergl. Fig. 385 c c_1), kommen nicht selten papilläre Erhebungen der Cystenwand (d d_1) vor,

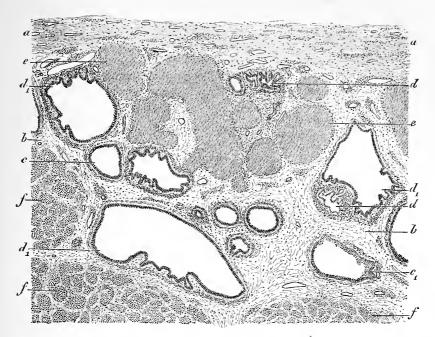

Fig. 385. Carcinom des Hodens mit Knorpelherden und proliferirenden Cysten im Nebenhoden. Schnitt aus der äusseren Grenze der Geschwulst. a Aeussere Hülle des Tumor, der Albuginea des Nebenhodens entsprechend. b Stroma des Nebenhodens. c c₁ Cystisch erweiterte Nebenhodenkanäle. d d₁ Nebenhodenkanäle mit papillösen Wucherungen. e Knorpelherd. f Krebszellennester. In Müller'scher Flüssigkeit gehärtetes, mit Alaunkarmin und neutralem karminsaurem Ammoniak gefärbtes, in Kanadabalsam eingelegtes Präparat. Vergr. 8,

aus denen hervorgeht, dass die Wand der Cysten in Wucherung gerathen ist, so dass sie also nicht mehr lediglich in passiver Weise erweitert wird. Man kann eine solche Bildung als **Kystoma papilliferum** bezeichnen und in ihr einen Uebergang zu jenen Formen sehen, welche durch Neubildung von Drüsenschläuchen oder Epithelzapfen mit nachfolgender cystischer Entartung gekennzeichnet sind und danach als **Adenokystoma** bezeichnet werden. Sie kommen hauptsächlich bei Individuen mittleren Alters vor und bilden Geschwülste, die sich aus Cysten verschiedener Grösse zusammensetzen. Der Nebenhoden bleibt oft intact, doch kann die Wucherung auch in dessen Gewebe eindringen.

Auffälliger Weise ist der Inhalt der Cysten nicht immer gleich. In den einen ist er schleimig-flüssig, klar oder getrübt oder blutig gefärbt, in den anderen dagegen fettig, gelbweiss, breiig, dem Inhalt der Hautatherome ähnlich, und man kann danach ein Kystadenoma mucosum und ein Kystadenoma atheromatosum unterscheiden. Bei dem ersteren ist die Innenwand der Cysten mit Cylinderepithel ausgekleidet, und der Inhalt entsteht namentlich durch Verschleimung von Zellen, die letzteren besitzen ein geschichtetes, dem Rete Malpighii ähnliches Epithel, und der Inhalt besteht aus fettigen Massen und Epithelschuppen. Zuweilen gehen zwischen benachbarten Cysten die Scheidewände in grösserer Ausdehnung zu Grunde, so dass die Zahl der Cysten sich vermindert, während ihre Grösse zunimmt. Bleibt nach Bildung der Zellschläuche oder der Epithelzapfen die Cystenbildung aus, so

behält das neugebildete Gewebe eine compacte Beschaffenheit, und die Neubildung wird als Adenom bezeichnet. Sie können ebenfalls Geschwülste von erheblicher Grösse bilden. Die zu atheromatösen Cysten führende Form besitzt Epithelzapfen mit Epithelperlen, welche den

Kankroiden der äusseren Haut ähnlich sehen (Kocher).

Die Carcinome des Hodens (Fig. 385 f) bilden theils weiche markige, theils derbere, mit einem reichentwickelten Stroma versehene Tumoren, gehören also theils dem Carcinoma medullare, theils dem C. simplex und skirrhosum an. Nicht selten sind die einzelnen Theile der Geschwulst verschieden gebaut. Nach Untersuchungen von Langhans nimmt die Krebsentwickelung meist von den gewundenen Kanälchen des Hodens ihren Ausgang. Die Krebszellen gehen überaus häufig durch Verschleimung und Verfettung zu Grunde, und bei den weichen Formen kommt es oft zu Blutungen. Die Schnittfläche pflegt danach ein buntes Aussehen zu bieten.

Durch Verschleimung und kolloide Entartung der Krebszellennester können auch Cysten mit gallertigem und kolloidem Inhalt entstehen, so dass man die Tumoren als Cystocarcinome und als Kolloidcarcinome bezeichnen kann. Gleichzeitig können auch die zwischen dem Geschwulstgewebe oder in der Umgebung desselben noch erhaltenen

Kanälchen (c c_1 d d_1) Cysten bilden.

Blut- und Lymphgefässmetastasen sind beim Hodencarcinom häufig. Es kann ferner die Wucherung auf die Scheidenhäute und die Haut des Scrotums übergreifen, doch ist dies selten, da die Albuginea den

Durchbruch hindert.

Das Stroma sowohl der Adenome als der Carcinome enthält nicht selten Knorpelherde (Fig. 385 e), welche theils rundliche Knötchen und Knoten theils gestreckte und verzweigte, unregelmässig gestaltete, kakteenartige Figuren bilden. Sie liegen namentlich in dem Gebiete des Rete testis und des Nebenhodens. Bei ihrem Wachsthum brechen sie zuweilen in die Lymphgefässe und Samenkanäle des Hodens ein und können in denselben zu vielgestaltigen Gebilden heranwachsen. Man kann danach die Geschwülste als Chondroadenome und als Chondrocarcinome bezeichnen. Die Anwesenheit dieses dem Hoden fremden Gewebes darf wohl als eine Stütze jener Anschauung angesehen werden, wonach Geschwülste aus Störungen der Entwickelung der Organe, d. h. aus verirrten Keimen entstehen können. In einigen Fällen hat man im Stroma von Hodenkystomen (Billroth, Senftleben) quergestreifte Muskelfasern gefunden, welche wohl ebenfalls als aus verirrten Keimen entstandene Bildungen anzusehen sind.

Bei Carcinom des Hodens können im Stroma oder im Nebenhoden-

bindegewebe sarkomatöse Wucherungen auftreten.

Reine Enchondrome sind selten. Sie gehen ebenfalls hauptsächlich vom Rete testis (Kocher) oder vom Nebenhoden aus, bestehen aus einem oder mehreren bis walnussgrossen Knoten oder setzen sich aus einer grossen Zahl kleiner, den oben beschriebenen ähnlicher Knorpelherde zusammen, welche im Bindegewebe liegen. Die Knorpelherde können auch bei diesen Tumoren in die Lymphgefässe einwachsen, sich in denselben verbreiten und Metastasen machen.

Fibrome sind nur in einigen wenigen Fällen im Rete testis und in der Albuginea gesehen worden, wo sie kleine, zum Theil verkalkte Knoten bildeten. Von Rokitansky, Neumann und Arnold sind fleischige Tumoren beschrieben, welche im Wesentlichen aus schmäleren und breiteren, theils längs-, theils deutlich quergestreiften Fasern bestanden, und danach dem Myoma striocellulare oder Rhabdomyoma zugezählt werden müssen. In dem von Arnold beschriebenen Falle war der Hoden durch Muskelmasse ganz substituirt, während in den Fällen von Rokitansky und Neumann der Tumor dem Hoden am unteren

Pole aufgelagert war.

Myxome sind ebenfalls selten, dagegen kann das Stroma in Kystomen theilweise aus Schleimgewebe bestehen, und ebenso kann sich innerhalb von Sarkomen Schleimgewebe bilden. In ähnlicher Weise kann Knochenge webe und Fettgewebe im bindegewebigen Stroma von Kystadenomen und Carcinomen vorkommen oder am Aufbau von Sarkomen Theil nehmen. Geschwülste, welche zum grössten Theil aus spongiösem Knochengewebe (Neumann) bestehen, sind sehr selten.

Von Sarkomen kommen ziemlich alle Formen vor, wie sie auch sonst beobachtet werden, also medullare Rundzellensarkome, Lymphosarkome, Alveolarsarkome, Spindelzellensarkome, Myxosarkome, Fibrosarkome, Riesenzellensarkome, Angiosarkome und Melanosarkome.

Sie gehen gewöhnlich vom Hoden, seltener vom Nebenhoden aus, doch wird letzterer meist frühzeitig mit ergriffen. Je nach ihrem Bau bilden sie theils feste, theils weiche medulläre Geschwülste, die mitunter eine sehr bedeutende Grösse erreichen. Zuweilen erfahren die im Gebiete der Wucherung liegenden Hodenkanälchen eine cystische Dilatation, so dass Cystosarkome entstehen. Wächst danach das wuchernde Sarkomgewebe in Form papillöser und warziger Erhebungen in das Innere der Cysten ein, so entsteht eine Bildung, welche man als Cystosarcoma papilliferum bezeichnen kann.

Fettige Degenerationen, Verkäsungen, Blutungen und Erweichungen kommen auch in Sarkomen häufig vor und bewirken eine bunte Beschaffenheit der Schnittfläche. Zuweilen entstehen Erweichungscysten.

Metastasenbildungen erfolgen sowohl auf dem Blut- als auf dem Lymphwege, namentlich bei medullären Formen. Durchbruch der Sarkomwucherung durch die Albuginea ist selten. Die Sarkome kommen in jedem Alter vor, sind indessen in der Jugend häufiger.

Einfache und zusammengesetzte Dermoide oder Teratome sind

im Hoden selten.

Literatur über Cysten und Geschwülste des Hodens und Nebenhodens.

Arnold, Ein Fall von glykogenhaltigem Myoma striocellulare am Hoden, Beitr. z. path. Anat. v. Ziegler VIII 1890.

Billroth, Kystadenom, Virch. Arch. 8. Bd.

Birch-Hirschfeld, Krebs, Arch. d. Heilk. IX 1868.

De Brian, Contrib. à l'étude des grands kystes de l'épididyme, Thèse de Paris 1887.

Brousses et Gérardin, Du lymphadénome, Paris 1886.

Dolattre, Étude sur les kystes spermatiques, Thèse de Paris 1882.

Ehrendörfer, Beiträge zur Kenntniss der Hodengeschwülste, v. Langenbeck's Arch. XXVII 1882.

Gosselin, Spermatocele, Gaz. méd. de Paris 1851.

Grohé, Spermatocele, Virch. Arch. 32. Bd.

Havard, Kystom, Trans. of the Path. Soc. XXVIII.

Hochenegg, Ueber Cysten am Hoden und Nebenhoden, Med. Jahrb. d. K. K. Ges. d. Aerzte in Wien 1885.

 Kahlden, Ueber Neubildungen bei Kryptorchidie und Monorchidie, Münchn. med. Wochenschr. 1887.

Lang, Dermoid, Virch. Arch. 53. Bd.

Langhans, Histologie der Hodengeschwülste, in: Kocher, Die Krankheiten des Hodens, Stuttgart 1887.

Luschka, Apendiculargebilde des Hodens, Virch. Arch. 6. Bd. Malassez, Maladie kystique du testicule, Arch. de phys. 1875.

Monod et Artaud, Pathogenese der Cysten der Epididymis, Arch. de phys. V 1885.

Monod et Terrillon, Traité des maladies du testicule, Paris 1889 (enthält die vollständigste Literaturzus ammenstellung).

Nepveu, Contrib. à l'étude des tumeurs du testicule, Paris 1875.

Neumann, Osteom, Arch. d. Heilk. X, und Myoma striocellulare, Virch. Arch. 103. Bd. Paget, Chondrom, Med.-Chir. Trans. XXXVIII.

Peitavy, Spermatocele, v. Langenbeck's Arch. XVI.

Rosenbach, Spermatocele, v. Langenbeck's Arch. XIII. Roth, Cystenbildung und Spermatocele, Virch. Arch. 68. u. 81. Bd.

Steudener, Ueber Spermatocele, v. Langenbeck's Arch. X.

Tizzoni, Sulla istogenesi del cancro del testicolo, Riv. Clin. di Bologna 1886.

Virchow, Die krankh. Geschwülste, und Kystadenom, sein Arch. 8. Bd.

Waldeyer, Verschiedene Hodentumoren, Virch. Arch. 44. Bd., und Krebs, Virch. Arch. 55. Bd. Weitere diesbezügliche Literatur enthält § 322.

§ 326. Ist der Hoden in den Hodensack hinuntergestiegen, so wird normaler Weise der Processus vaginalis über ihm geschlossen, doch ist es ein häufiges Ereigniss, dass die Obliteration ganz oder theilweise ausbleibt, so dass das Cavum vaginale mit der Bauchhöhle durch einen Kanal verbunden ist, oder dass abgeschlossene oder mit der Bauchhöhle in offenem Zusammenhange stehende Hohlräume im Samenstrang liegen. Befindet sich der Hoden in abnormer Lage ausserhalb der Bauchhöhle, so besitzt er ebenfalls eine peritoneale Umhüllung mit einer abgeschlossenen oder mit der Bauchhöhle in Verbindung stehenden Höhle.

Die wichtigste Affection der Scheidenhaut ist die Entzündung, welche in ihren verschiedenen Formen ein sehr häufiges Leiden bildet und entweder als Periorchitis (Kocher), oder als Vaginalitis (Vidal,

LANCEREAUX), oder als Vaginitis testis bezeichnet wird.

Die Entzündungen sind acut oder chronisch und treten theils secundär nach entzündlichen Erkrankungen des Nebenhodens und des Hodens, theils primär nach Traumen, sowie nach Einwirkung verschiedener nicht näher gekannter Schädlichkeiten auf. Bezüglich der Traumen muss indessen hervorgehoben werden, dass häufig zuerst die Epididymis sich entzündet, und dass die Scheidenhaut erst secundär in Mitleidenschaft gezogen wird.

In der Zeit der stärksten Function des Hodens besteht auch die grösste Disposition zur Entzündung. In tropischen und subtropischen Gegenden sind die Entzündungen häufiger als in nordischen Ländern

und treten in schwereren Formen auf.

Acute Scheidenhautentzündungen sind zuweilen Begleiterscheinungen acuter Hoden- und Nebenhodenentzündungen, wie sie bei Mumps,

Blattern, Abdominaltyphus, Scharlach etc. auftreten können.

Die Vaginitis s. Periorchitis serosa et serofibrinosa, welche durch die Ansammlung eines serösen oder serös-fibrinösen Exsudates im Cavum vaginale (Fig. 386 a) gekennzeichnet ist, kommt sowohl als ein acutes als auch als ein chronisches Leiden vor und entwickelt sich im letzteren Falle aus der acuten Form oder beginnt allmählich und schleichend. Im weiteren Verlauf nimmt die Flüssigkeitsmenge allmählich oder schubweise zu, eine Erscheinung, welche auf Zeiten stärkerer Entzündung hinweist. Hat sich eine erhebliche, äusserlich nachweisbare Menge von Flüssigkeit im Cavum vaginale angesammelt, so pflegt man den Zustand als Hydrocele vaginalis (Fig. 386) zu bezeichnen.

Die Menge der Flüssigkeit kann im Laufe von Monaten auf 500 bis 3000 Gramm ansteigen, so dass eine mächtige Geschwulst

entsteht, welche den Hodensack hochgradig ausdehnt und vom Grunde desselben bis zum Poupart'schen Bande hinaufzieht. Der Hoden liegt meist an der hinteren unteren Seite des Tumors.

Zur Zeit des Beginnes kann die exsudirte Flüssigkeit zarte Fibrinflöckchen enthalten, welche sich der Oberfläche der Scheidenhaut auflagern oder wohl auch zarte Verbindungsfäden zwischen den Blättern der Scheidenhaut bilden. Die Flüssigkeit ist zuweilen auch durch ausgewanderte Zellen und abgestossenes Epithel getrübt oder durch ausgetretenes Blut roth gefärbt.

In alten grösseren Säcken ist die Flüssigkeit meist klar und farblos oder gelblich, zuweilen auch durch ausgetretenes Blut roth oder braun gefärbt. Sie kann ferner milchig getrübt sein und mehr oder minder reichliche glitzernde

Cholesterintafeln enthalten oder gar zu einer weissen oder pigmentirten, breiigen, cholesterinhaltigen Masse eingedickt sein, Veränderungen, welche indessen nicht mehr der reinen Periorchitis serosa, sondern der Periorchitis plastica haemorrhagica zukommen.

Nicht selten enthält die Flüssigkeit der Hydrocelen Samenfäden (Hydrocele spermatica). Diese Erscheinung findet in einzelnen Fällen ihre Erklärung darin, dass gleichzeitig Spermatocelen vorhanden

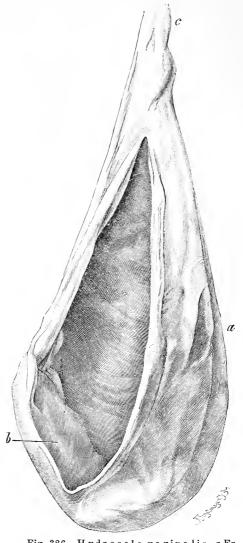

Fig. 386. Hydrocele vaginalis, a Eröffneter Sack. b Plattgedrückter Hoden. c Samenstrang.

sind, welche durch Platzen ihren Inhalt in die Hydrocele entleert haben. Häufiger wird der Eintritt von Spermatozoen in das Cavum vaginale dadurch vermittelt, dass (M. Roth) ein Vas aberrans des Kopfes des Nebenhodens bald an der Basis, bald näher dem freien Ende der Morgagni'schen Hydatide zu Tage tritt und frei in das Cavum vaginale ausmündet. Es beruht danach die Hydrocele spermatica meist auf einer congenitalen Anomalie.

Besteht eine Hydrocele schon längere Zeit, so kann gleichwohl die Scheidenhaut nur wenig verändert sein. Meist ist sie indessen verdickt, und auch das subseröse Gewebe pflegt an Masse zuzunehmen. Nicht selten trägt die Innenfläche derbe platten- und leistenförmige fibröse Verdickungen, doch sind dies Erscheinungen, welche die Erkrankung aus dem Gebiet der reinen Vaginitis serosa herausheben und der Vaginitis plastica zuweisen.

Der Nebenhoden ist häufig, der Hoden zuweilen verhärtet und atrophisch, doch ist diese Veränderung meist nicht die Folge der Hydrocele, sondern durch eine chronische Epididymitis und Orchitis verursacht, welche vor der Vaginitis vorhanden und auch die Ursache derselben war. Das Hodenparenchym leidet unter dem Drucke der Hydrocele

auffallend wenig.

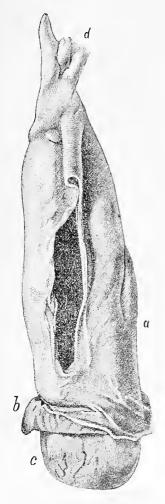

Fig. 387. Hydrocele funiculi spermatici. a Sack. b Nebenhoden. c Hoden. d Samenstrang.

Die Vaginitis serosa tritt meist einseitig auf und kommt auch bei Hodenektopie vor. Ist der Processus vaginalis nicht geschlossen, so kann der Inhalt der Hydrocele in die Bauchhöhle gedrängt werden (Hydrocele communicans vaginalis s. H. peritoneo-vaginalis).

Wird der Sack einer Hydrocele irgendwo eingeschnürt, so dass zwei durch eine Oeffnung oder durch einen Kanal verbundene Säcke vorhanden sind, so entsteht eine Hydrocele bilocularis. Der nicht am Hoden liegende Sack kann sowohl extraabdominal im Gebiete des Samenstranges als auch intraabdominal liegen. Letzteres ist dann möglich, wenn vom Processus vaginalis nur das oberste Ende obliterirt ist. In einzelnen Fällen sind auch multiloculäre Hydrocelen beobachtet.

Stellt sich in einem stehengebliebenen Rest des Processus vaginalis eine seröse Exsudation und damit eine Flüssigkeitsansammlung ein, so bezeichnet man dies als Perispermatitis serosa (Kocher) oder als Hydrocele funiculi spermatici cystica (Fig. 387 a). Sie kann für sich allein vorkommen oder sich mit einer Hydrocele vaginalis combiniren; sie kann ferner allseitig geschlossen sein oder mit der Bauchhöhle communiciren (H. funiculi communicans), liegt entweder intra- oder extrainguinal und reicht mitunter so weit nach abwärts, dass sie den Hoden zur Seite schiebt (H. extravaginalis).

Sammelt sich im Bruchsack einer Inguinalhernie Flüssigkeit an, so dass eine Geschwulst entsteht, so bezeichnet man dies als Hydrocele hernialis.

Die Vaginitis s. Periorchitis purulenta kommt am häufigsten nach Verletzungen der Scheidenhaut und nach Eiterungen des Nebenhodens und des Hodens, sehr selten als hämatogene Affection vor und tritt entweder in einer zuvor unveränderten oder in einer bereits entzündlich erkrankten Scheidenhaut (z. B. nach Punction einer Hydrocele) auf. Sie ist durch Ansammlung eines eiterigen Ergusses im Cavum vaginale und durch Bildung eines eiterig-fibrinösen Belages auf der Scheidenhaut charakterisirt. Bei septischer Infection kann sich eine faulige Zersetzung des Exsudates einstellen. Heilung kann durch Granulationsbildung und Verwachsung der Scheidenhautblätter untereinander erfolgen.

Eine eiterige Entzündung in einem Reste des Processus vaginalis

wird als Perispermatitis purulenta bezeichnet.

Nicht minder häufig als die Hydrocele ist die Vaginitis s. Periorchitis plastica, eine Scheidenhautentzündung, welche wesentlich durch Gewebsneubildung an der Oberfläche und im Inneren der Scheidenhaut

gekennzeichnet ist.

Die Erkrankung kann in einer zuvor gesunden Scheidenhaut, z. B. nach Traumen mit Blutung, nach Epididymitis u. s. w. beginnen oder aber in einer bereits erkrankten Scheidenhaut, z. B. nach Punction und Ausspülung einer Hydrocele, auftreten. Sie dürfte wohl meist ähnlich wie die plastischen Formen der Pleuritis, Peritonitis und Pachymeningitis interna mit der Bildung zarter fibrinöser Exsudationen, welche sich der Scheidenhaut auflagern, beginnen. Weiterhin bilden sich gefässhaltiges Keimgewebe und Bindegewebe, welche in diese Auflagerungen hineinwachsen und dieselben substituiren.

Nach längerer Dauer des Processes liegen an der Oberfläche der beiden Blätter der Scheidenwand bindegewebige Auflagerungen, welche mit der gleichzeitig verdickten Scheidenhaut dicke, harte, fibröse Platten, zum Theil auch leistenförmige Erhabenheiten bilden, die nicht selten mit Kalksalzen imprägnirt sind. Kocher hat solche Processe mit dem

Namen einer Periorchitis prolifera belegt.

Nicht selten bilden sich zwischen den entzündeten und verdickten Blättern der Scheidenhaut membranen- und strangförmige Verwachsungen, welche unter Umständen zu einer Obliteration des Cavum vaginale führen. Solche Formen können als **Periorchitis adhaesiva** bezeichnet werden. Sammelt sich zwischen den Adhäsionsmembranen bei Steigerung der entzündlichen Exsudation eine grosse Menge von Flüssigkeit, so bildet sich eine eigene Form multiloculärer Hydrocelen.

Die Gefässe des jungen Keimgewebes und der neugebildeten Membranen sind anfangs weit und dünnwandig, und es ist danach eine sehr häufige Erscheinung, dass schon nach geringfügigen Störungen der Circulation, nach Traumen u. s. w. Blutungen auftreten, und zwar sowohl in Form kleiner Ekchymosen als auch in grösseren Ergüssen in das Cavum vaginale. Hier führen dieselben zu rother und brauner Färbung des flüssigen Inhaltes, zur Bildung von Fibrinklumpen und geschichteten Fibrinmembranen, sowie zu Pigmentirung des Gewebes. Gleichzeitig wird durch die ausgetretenen und geronnenen Blutmassen die Entzündung und damit auch die Gewebsproduction stets wieder von neuem angefacht.

So kommt es denn, dass gerade die mit Blutungen verbundene Form der plastischen Periorchitis, die **Periorchitis** s. **Vaginitis testis haemorrhagica** zu besonders hochgradigen Veränderungen führt. Die Verdickung der Scheidenhaut erreicht die höchsten Grade, die Bindegewebsplatten sind oft verkalkt, seltener verknöchert. Die durch Flüssigkeitsansammlung mächtig ausgedehnte Scheidenhaut kann einen Tumor von der Grösse einer Mannsfaust, ja sogar eines Mannskopfes bilden.

Die Innenfläche der Scheidenhaut ist mit geschichteten Fibrinlagen bedeckt, welche da oder dort von jungem Keimgewebe durchwachsen sind. Im Scheidenraum und zwischen den Fibrinmassen liegt eine klare, farblose oder gelbe oder rothe oder braune, seltener eine durch Beimischung von Fett milchig getrübte Flüssigkeit. Mit blutiger Flüssigkeit gefüllte Säcke werden als Hämatocelen bezeichnet. Nicht selten enthält die Flüssigkeit Cholesterin, oder es hat sich eine aus fettiger Detritusmasse und Cholesterin zusammengesetzte weisse oder durch körnigen Blutfarbstoff braun pigmentirte breiige Masse gebildet.

Meist ist der Nebenhoden stark indurirt und nicht selten in die Wand des Sackes so hineingezogen, dass er kaum mehr zu erkennen ist. Der Hoden springt noch in das Lumen des Sackes vor, ist aber von dicken Bindegewebslagen umgeben, und schliesslich erscheint auch er nur wie eine spindelförmige Wandverdickung, und sein Drüsengewebe

ist mehr oder weniger atrophirt.

Eine plastische hämorrhagische Entzündung kann auch in abgeschlossenen Resten des Processus vaginalis im Samenstrang, und zwar sowohl extra- als intraabdominal vorkommen und wird als Perispermatitis chronica plastica haemorrhagica, nicht selten auch als Haematocele funiculi (extravaginalis) cystica bezeichnet.

Als Vaginitis testis villosa s. verrucosa (Lancereaux) kann man eine besondere Form der plastischen Periorchitis bezeichnen, welche durch die Bildung breit oder gestielt aufsitzender, flacher oder papillenförmiger und unregelmässig gestalteter Excrescenzen ausgezeichnet ist. Letztere erreichen mitunter eine nicht unerhebliche Grösse und können dendritische Verzweigungen bilden. Sie sitzen am häufigsten an der Scheidenhaut des Nebenhodens, wo man kleinste Zöttchen fast constant (Luschka) vorfindet. Erheben sie sich stärker über die Oberfläche, so kann ihr Stiel unter Umständen abreissen, so dass sich freie Körper bilden.

Tuberculöse Entzündungen der Scheidenhaut treten am häufigsten nach Tuberculose des Nebenhodens und des Hodens auf, kommen indessen auch ohne letztere vor, und zwar sowohl in Form disseminirter Knötchen (Bulteau) als auch in grösseren Granulationsherden, also ähnlich wie die Bursitis tuberculosa. Die Tuberkeleruption kann mit Exsudation von Flüssigkeit in das Cavum vaginale verbunden sein.

Syphilitische Entzündungen der Scheidenhaut begleiten meist die syphilitischen Hodenerkrankungen, führen zu fibrösen Verdickungen und zu Verwachsungen der Blätter der Scheidenhaut und können auch mit Hydrocelenbildung verbunden sein. Gummiknoten der Tunica vaginalis sind sehr selten.

Gegenüber den Entzündungen spielen die übrigen Veränderungen

der Scheidenhaut eine untergeordnete Rolle.

Blutungen in das Cavum vaginale oder Hämatome der Tunica vaginalis kommen nach Contusionen und Verletzungen, sowie auch bei hämorrhagischer Diathese vor, sind indessen bei zuvor unveränderter Scheidenhaut selten. Häufiger kommen sie bei Verleurungen von Hydrocelen vor, wonach letztere in Hämatocelen umgewandelt werden. Bei Blutungen in den Samenstrang wird in seltenen Fällen (Kocher) die Tunica vaginalis durch das andrängende Blut eingerissen, so dass Blut in das Cavum vaginale einströmt.

Die in der Scheidenhaut liegende blutige Flüssigkeit, sowie die Gerinnsel können sich lange Zeit erhalten, ohne Veränderungen einzugehen. Es kann indessen auch eine Entfärbung der Flüssigkeit und Resorption eintreten. Die liegenbleibenden Gerinnsel führen zu Entzündung und weiterhin zu Neubildung fibrösen Gewebes an der Oberfläche der Scheidenhaut.

Hydrops des Cavum vaginale findet sich nicht selten als Theilerscheinung eines allgemeinen Hydrops. Lymphorrhagie mit Austritt milchähnlicher Flüssigkeit in das Cavum vaginale (Galactocele) kommt namentlich in den Tropen vor, und zwar unter den nämlichen Bedingungen, wie die lymphorrhagische Elephantiasis.

Primäre Geschwülste der Tunica vaginalis propria sind selten. Beobachtet sind Fibrome, Sarkome, Myxome, Rhabdomyome und Dermoidcysten. Von thierischen Parasiten ist der Echinococcus einige Male

in der Scheidenhaut beobachtet worden.

Literatur zur pathologischen Anatomie der Scheidenhaut des Hodens.

Bulteau, Tuberculose, Bull. de la soc. anat. 1875.

Chambard, Étude sur l'anat. et la pathol. de la tunique vaginale, Montpellier 1864, und Anat. et path. de la tunique vaginale, Thèse de Paris 1858.

Duplay, Variétés anatomiques de l'hydrocèle, Sem. méd. IV 1884.

Genzmer, Die Hydrocele, Samml. klin. Vortr. N. 135.

Jamain, Hématocèle du scrotum, Thèse de Paris 1853.

Lancereaux, Traité d'anat. path. II 1881.

Lecoq, De l'hydrocèle chronique, Montpellier 1870. Leser, Hydrocèle multilocularis, Centralbl. f. Chir. 1885.

Poisson, Des tumeurs fibreuses perididymaires, Thèse de Paris 1858.

Roth, Hydrocele spermatica, Virch. Arch. 81. Bd.

Witzel, Hydrocele bilocularis, Centralbl. f. Chir. 1885.

Weitere diesbezügliche Literatur enthalten § 322, § 323 und § 325.

2. Pathologische Anatomie des Samenstranges, des Samenleiters, der Samenbläschen, der Prostata und des Penis.

§ 327. Der Samenstrang, Funiculus spermaticus, ist ein vom Hoden zum Leistenganal verlaufender Strang, welcher nach aussen von der Tunica vaginalis communis, einer bindegewebigen Hülle, welche der Hoden bei seinem Descensus von der Fascia transversa abdominis erhält, umschlossen ist. In ihrem Innern liegen oberhalb des Hodeus das Vas deferens, sowie die zum Nebenboden und Hoden tretenden Blutund Lymphgefässe und die Nerven. Alle diese Theile werden durch lockeres Bindegewebe untereinander vereinigt. Die Venen bilden innerhalb des Samenstranges ein Geflecht.

Das Vas deferens ist ein mit Cylinderepithel ausgekleidetes, mit einer starken Muscularis versehenes Rohr, welches sich in dem dem Blasengrunde anliegenden Abschnitte zu der sog. Ampulle, die zuweilen mit blinden Anhängen versehen ist, erweitert und zugleich Drüsen erhält.

Die Samenbläschen bilden ein Anhangsgebilde des Vas deferens und stellen einen mit kurzen Aesten versehenen, unregelmässig ausgebuchteten Schlauch dar, dessen Schleimhaut reichlich Drüsen enthält. Sie setzen sich da an das Vas deferens an, wo dasselbe in die Prostata tritt. Jenseits ihrer Eintrittsstelle wird das Vas deferens als Ductus ejaculatorius bezeichnet.

Die wichtigsten Veränderungen des Vas deferens sind die Entzündungen (Deferenitis s. Spermatitis), welche sich im Anschluss an Entzündungen der Harnröhre, der Prostata, der Blase und des Nebenhodens einstellen. Am häufigsten handelt es sich um schleimige und eiterige Katarrhe, so z. B. bei gonorrhoischen Infectionen. Nach ulcerösen Entzündungen und Verletzungen kann sich eine Obliteration des Samenleiters einstellen.

Bei Tuberculose im Gebiete des Urogenitalapparates können in verschiedenen Theilen des Vas deferens, sowohl in dem im Samenstrang gelegenen Abschnitt, als auch in seinem im Becken gelegenen Theil, in der Ampulle und dem Ductus ejaculatorius tuberculöse Infiltrationen der Schleimhaut und weiterhin auch der Muscularis und des adventitiellen Bindegewebes mit nachfolgender Verkäsung und mit Zerfall und Geschwürsbildung auftreten.

G u m m i k n o t e n sind in einigen wenigen Fällen (Verneuil, Kocher) beobachtet.

Die Samenbläschen werden am häufigsten vom Samenstrang aus in Mitleidenschaft gezogen. Bei Katarrh füllt sich ihr Lumen mit schleimigen oder schleimig-eiterigen, bei Tuberculose mit käsigen Massen. Die Wände sind mehr oder weniger durch zellige Infiltration oder durch Tuberkelbildung verdickt und können bei weit vorgeschrittener Tuberculose in grosser Ausdehnung der käsigen Nekrose verfallen.

Sowohl entzündliche Secrete als auch der normale Inhalt der Samenkanälchen können bei Verhinderung einer Entleerung sich eindicken und durch Kalkablagerung verkreiden, so dass Concremente und Steine entstehen. Mehrfach ist die Anwesenheit von Samenfäden

(Samensteine) in Concrementen constatirt worden.

Die im Samenstrang gelegenen Venen erfahren nicht selten varicöse Dilatationen, die sich bis auf ihre Wurzeln im Hoden und Nebenhoden und in der Schleimhaut erstrecken. Sie führen zu Verdickungen des Samenstranges, welche als Varicocelen bezeichnet werden. Ihre Entstehung ist häufig auf Hemmung des Blutabflusses aus dem Samenstrang durch Geschwülste, Hernien etc. zurückzuführen.

Durch Oedem bedingte Schwellungen des Samenstranges sind als

Hydrocele diffusa funiculi beschrieben.

Durch Berstung von arteriellen oder venösen Samenstranggefässen bei traumatischen Einwirkungen oder durch Zerreissung ektatischer Venen, selten von Arterien, z. B. bei Anstrengung der Bauchpresse, bei Husten etc. bilden sich grosse **Hämatome des Samenstranges**, bei denen das Blut im lockeren Zellgewebe zwischen den einzelnen Gebilden des Stranges liegt und eine ganz bedeutende, zuweilen enorme Anschwellung des Samenstranges bedingt. Die Verbreitung des Blutes erstreckt sich meist über den ganzen Samenstrang (H. diffusum), vom Grunde des Scrotums bis zum Leistenkanal, und kann sich durch den Leistenkanal bis ins subseröse Gewebe des Bauchfells erstrecken. Ist die Blutung nur klein, so bildet sich auch nur eine circumscripte Anschwellung des Samenstranges (Haematome pflegt nicht einzutreten, doch wird die Anschwellung später mehr circumscript. Kleine Blutungen können resorbirt werden, hinterlassen aber Gewebsverdichtungen und Pigmentirungen.

Bei Entzündung des Vas deferens kann der Process auch auf den

übrigen Theil des Samenstranges übergreifen, namentlich bei tuberculösen Formen.

Von **primären Geschwülsten** kommen im Samenstrang Lipome, Fibrome, Myxofibrome, Myxome, Sarkome vor, sind jedoch selten. Bei Hodensarkomen und Carcinomen können sich Metastasen auch im Samenstrang entwickeln.

Literatur zur pathologischen Anatomie des Samenstranges und der Samenblase.

Beckmann, Samenstein, Virch. Arch. 15. Bd.

Brossard, Des tumeurs solides du cordon spermatique, Arch. gén. de méd. 1884. Carron-Massidon, Contrib. à l'étude de l'hydrocèle enkystée du cordon spermatique, Paris

Dubois, Fibrome du cordon spermatique, Gaz. des hôp. 1864.

Godard, Schrumpfung der Samenblasen, Gaz. méd. de Paris 1856.

Gosselin, Deferenitis, Gaz. des hôp. 1868.

Hutchinson, Deferenitis, Med. Times 1871.

Mitchell, Abscess der Samenblasen, Med.-Chir. Trans. XXXIII.

Paulitzky, Concretion der Samenblasen, Virch. Arch. 16. Bd.

Reliquet, Samenstein, Gaz. des hôp. 1874. Zahn, Sarkom der Samenblase, D. Zeitschr. f. Chir. XXII. Weitere diesbezügliche Literatur enthält § 322.

§ 328. Die Prostata ist ein drüsiges Organ mit einem an Muskelzellen reichen, stark entwickelten Stroma, welches den Anfangstheil des gewöhnlich als Harnröhre bezeichneten Canalis urogenitalis umfasst. Sie entsteht durch eine Modification der Wand des Urogenitalkanales, und zwar dadurch, dass in derselben sich ein mächtiges Lager mit Cylinderepithel ausgekleideter, verzweigter, tubulöser, in Endsäckchen endender Drüsen bildet, welche durch ein an Muskelzellen reiches Stroma gestützt und nach aussen von einer dicken Lage glatter Muskelfasern umschlossen werden.

Die Drüse ist bei Kindern klein und nimmt erst vom 15. bis 25. Jahre erheblich an Grösse zu. Sie findet ihre stärkste Entwickelung an der hinteren Seite des Urogenitalkanales und bildet hier zwei durch einen Einschnitt von einander getrennte Lappen. Zuweilen liegt zwischen letzteren noch ein Zwischenlappen. Der vor dem Urogenitalkanal gelegene Abschnitt ist meist nur schwach entwickelt und zuweilen sogar auf eine schmale bindegewebige Brücke reducirt, kann sich indessen zu einem Lappen ausbilden.

Die Drüsen münden seitlich von der als Samenhügel bekannten länglichen Erhöhung an der Hinterwand der Harnröhre, welche meist die Oeffnungen der Ductus ejaculatorii enthält.

Neben den Drüsen enthält die Prostata noch eine Tasche, die Vesicula prostatica, einen Rest der Müller'schen Gänge, die zuweilen eine ungewöhnliche Grösse besitzt. Nach Englisch können aus Resten der Müller'schen Gänge auch Cysten entstehen, welche innerhalb der Prostata oder in der Nähe derselben liegen.

Vollständiger Mangel der Prostata kommt nur bei stärkeren Missbildungen des Urogenitalapparates vor. Ihre Grösse, sowie die Grösse der einzelnen Theile ist dagegen erheblichen Schwan-

kungen unterworfen.

Atrophie der Prostata kommt sowohl bei jüngeren als bei älteren Individuen vor und kann sowohl das Stroma, als auch das Drüsengewebe betreffen. Fettige Degenerationen des Drüsenepithels kommen namentlich in höherem Alter vor.

Bei Entzündungen im Gebiete des Urogenitalapparates wird auch die Prostata oft in Mitleidenschaft gezogen, so namentlich bei gonorrhoischer Harnröhrenentzündung, bei eiteriger und putrider Cystitis und nach Entzündungen des Rectums und des Beckenzellgewebes. Daneben bilden Verletzungen die häufigste Ursache, während hämatogene Entzündungen selten sind. Die entzündlichen Exsudationen führen zu mehr oder minder erheblicher Schwellung der Prostata. Bei Katarrh der Drüsen entleert sich aus deren Ausführungsgängen bei Druck trübes weissliches Secret.

Meist gehen die Entzündungen durch Resorption des Exsudates zurück; Verhärtung des Stroma mit Atrophie der Drüsen ist selten. Bei eiterigen Entzündungen bilden sich gelbweisse Infiltrationsherde, welche sich verflüssigen und zu Abscessbildungen führen. Kleine Abscesse können vernarben; grössere brechen meist in die Umgebung durch, am häufigsten in die Harnröhre, zuweilen auch nach aussen in das umgebende Bindegewebe. Nach ihrer Entleerung kann ebenfalls Vernarbung eintreten.

Tuberculose kommt am häufigsten secundär nach Tuberculose benachbarter Theile des Urogenitalapparates vor, tritt indessen auch primär in der Prostata auf. Es bilden sich dabei sowohl grössere Käseknoten als kleinere graue Knötchen. Erweichende Knoten können in

die Nachbarschaft durchbrechen.

Bei Rotz kommen eiterige Entzündungen vor.

Im höheren Alter enthalten die Drüsengänge und Beeren der Prostata meist Concremente. Die kleinsten sind nur mit dem Mikroskop nachweisbar, grössere bilden meist bräunliche bis schwarze, selten über hirsekorngrosse Körner und können auf den Schnittflächen in grosser Zahl erscheinen. Die grösseren sind in den äusseren Lagen meist deutlich geschichtet (vergl. d. allg. Th. Seite 124 Fig. 42) und schliessen in ihrem Innern einen homogenen oder aus Körnern und Schollen bestehenden Kern ein. Kleine Concremente sind entweder ganz homogen oder zeigen im Centrum ein kernartiges Gebilde. Verschiedene Concremente können durch eine gemeinschaftliche Hülle zusammengehalten werden. Ein Theil derselben gibt eine ähnliche Jodreaction wie das Amyloid. Zuweilen verkalken sie, namentlich wenn sie eine erhebliche Grösse erreichen. Gleichzeitig pflegen sie dann unregelmässig zackig zu werden. Nach Stilling entstehen sie durch eine eigenthümliche hyaline Umwandlung des Protoplasmas abgestorbener und abgestossener Zellen. Die kleinen, den Corpora amylacea ähnlichen Formen kommen schon in der Prostata des Kindes vor und es hängt ihre Bildung damit zusammen, dass in den soliden Drüsensprossen ein Zerfall der Zellen in hyaline Schollen stattfindet, welche sich aneinanderlegen und durch Anlagerung neuen Materiales zu geschichteten Körpern werden. Das Pigment, das manche enthalten, stammt wahrscheinlich von gelben Körnern, welche bei bejahrten Individuen in einem Theil der Drüsenepithelien eingeschlossen sind.

Nach Stilling kommt bei alten und jungen Individuen auch eine hyaline Entartung der Muskelfasern vor, namentlich nach fieberhaften Krankheiten. Bei älteren Individuen erfährt die äusserste Lage der bindegewebigen Wand der Drüsenkanäle eine hyaline Verdickung, welche unter Umständen das Lumen verlegen kann und dadurch die Retention von Secret und die Bildung von Concrementen

begünstigt.

Im höheren Alter stellt sich sehr häufig eine Vergrösserung der Prostata ein, wobei bald alle Theile gleichmässig, bald nur einzelne Lappen an Masse zunehmen. Die Schnittfläche bleibt dabei entweder gleichmässig gebaut oder lässt knotige Herde erkennen, wobei meist auch die Oberfläche eine knollige Beschaffenheit zeigt.

Nehmen wesentlich die Seitenlappen an Masse zu, so wird die Harnröhre seitlich verengt; durch einseitige Hypertrophie wird sie seitlich verschoben. Bei starker Zunahme des hinteren Mittelstückes wird die Hinterwand des Blasenhalses und des Anfangstheils der Harnröhre nach innen vorgetrieben. Alle diese Veränderungen können ein mehr oder minder erhebliches Hinderniss für die Harnentleerung bilden.

Sowohl bei der diffusen als auch bei der knotigen Hypertrophie kann es sich nur um eine Zunahme des fibromusculären Gewebes (Fibromyome) handeln, während das Drüsengewebe unverändert bleibt oder atrophisch wird oder cystisch entartet. Häufig nimmt indessen auch die Drüsensubstanz zu, unter Umständen so bedeutend, dass sie gegenüber dem fibromusculären Gewebe vorwiegt, so dass man die Bildung als glanduläre Hyperplasie bezeichnen muss. Manche Autoren zählen sie auch zu den Adenomen.

Destruirende Adenome und Carcinome sind im Ganzen selten, können indessen sowohl bei jungen Individuen als auch im höheren Alter auftreten und bilden knotige, meist weiche Tumoren, welche nach dem Lumen der Harnröhre oder des Blasenhalses vorspringen und bei weiterem Wachsthum auch auf die Nachbarschaft übergreifen. Bei Zerfall der Neubildung bilden sich Geschwüre.

Am Colliculus seminalis kommen in seltenen Fällen als angeborene Bildungen klappenähnliche grosse Schleimhautfalten vor, welche die Entleerung des Urines hindern.

Die Cowper'schen Drüsen sind zwei, 6—8 mm Durchmesser haltende, gelappte Drüschen, welche in der Pars membranacea der Harnröhre unmittelbar hinter dem Bulbus des Corpus cavernosum urogenitale liegen. Bei Entzündungen der Harnröhre gerathen sie nicht selten ebenfalls in Entzündung, schwellen an, ragen in das Lumen der Harnröhre vor und vereitern unter Umständen. Bei chronischen Entzündungen können sie sich dauernd vergrössern und durch Verdichtung des Stroma verhärten. Bei Verschliessung der Ausführungsgänge bilden sich zuweilen kleine Retentionscystchen, welche bei Kindern die Entleerung des Urines hindern können (Elbogen).

Literatur zur pathologischen Anatomie der Prostata und der Cowper'schen Drüsen.

Béraud, Des maladies de la prostate, 1857.

Billroth, Krebs, v. Langenbeck's Arch. X.

Croft, Krebs, Trans. of the Path. Soc. XIX 1869.

Deniam, Essai s. l'inflamm. subaiguë de la prostate, Paris 1865.

Dodenil, Rech. sur l'altérat. sénile de la prostate, Paris 1866.

Elbogen, Cysten der Ausführungsgänge der Cowp. Drüsen, Zeitschr. f. Heilk. VII 1887.

Englisch, Cysten, Wiener med. Jahrb. 1873 u. 1874.

Guerlain, De la prostatorrhé etc., Paris 1860.

Hahn, Ueber die verschiedenen Leiden der Prostata, Berlin 1869.

Hanau, Ueber einen Fall von eiteriger Prostatitis bei Pyämie, Beitr. z. path. Anat. v. Ziegler IV 1888.

Hughe, On diseases of prost. gland., Dublin 1870.

Iversen, Concrementbildung und Hypertrophie, Nord. med. Arkiv II u. VI.

Kapuste, Ucber den primären Krebs der Prostata, I.-D. München 1885.

Langerhans, Bau der Prostata, Virch. Arch. 61. Bd.

Luschka, Mittelstück der Prosiata, Virch. Arch. 34. Bd.

Malzany, De la prostatite aiguë, Paris 1865.

Pauli, Hypertrophie der Prostata, Virch. Arch. 27. Bd.

Paulitzky, Bildung der Concremente, Virch. Arch. 16. Bd.
Paquet et Herrmann, Epitheliom der Cowp. Drüse, Journ. de l'anat. XX 1884.

Posner, Ueber Prostataconcretionen, Zeitschr. f. klin. Med. XVI 1889. Socin, Krankheiten d. Prostata, Handb. der Chir. v. Pitha u. Billroth III.

Stilling, Function der Prostata und Entstehung von Concrementen, Virch. Arch. 98. Bd., und Cowper'sche Drüse, Virch. Arch. 100. Bd.

Tagand, De la prostatite aiguë, Thèse de Paris 1858.

Thompson, The diseases of the Prostata, III. ed. London 1868, und Hypertrophie der Prostata, Brit. med. Journ. 1886, ref. Fortschr. d. Med. IV 1886. Tolmatscheff, Cysten, Virch. Arch. 49. Bd. Virchow, Die krankh. Geschwülste III.

Wyss, Heterologe Neubildungen, Virch. Arch. 35. Bd.

§ 329. Der **Penis** besteht, von der Hautdecke abgesehen, aus der Pars cavernosa des Urogenitalkanales oder der Urethra und aus den im Genitalhöcker entstandenen Schwellkörpern. Im Gebiete der ersteren hat sich der äussere Theil der musculösen Wand des Urogenitalkanales in ein aus cavernösen, unter einander communicirenden Bluträumen bestehendes Gewebe umgewandelt, in dessen oberen Theilen die durch eine Schleimhaut und eine dünne, mit den muskelzellenhaltigen Wänden der cavernösen Bluträume in Zusammenhang stehende Muskellage abgegrenzte Harnröhre liegt. Am proximalen Ende bildet der paarig angelegte, aber zu einem einfachen Organ vereinigte Schwellkörper den Bulbus, am distalen Ende die Glans penis.

Die am Genitalhöcker entstandenen, von einer derben Hülle umgebenen Corpora cavernosa penis entspringen an den Schambeinästen und legen sich auf die dorsale Fläche der Harnröhre, um an der Hinterfläche der Eichel in den als Sulcus coronarius bezeichneten Furchen zu enden. Ihre Bluträume sind grösser und unregelmässiger als diejenigen des Schwellkörpers der Urethra. Die Hautdecke der Schwellkörper bildet am vorderen Ende des Schaftes des Penis eine Duplicatur, welche die Eichel bedeckt und als Präputium bezeichnet wird.

Vollständiger Mangel des Penis kommt neben anderen Defecten an den äusseren Geschlechtstheilen vor, ist indessen sehr selten. Verdoppelung desselben, sowie eine Bildung zweier Kanäle innerhalb eines Penis, von denen der eine dem Harn, der andere dem Geschlechtsapparat zum Abflussrohr dient, ist ebenfalls selten. Häufiger kommt eine kümmerliche Ausbildung des Penis vor, wodurch er sich in seinem Aussehen mehr oder weniger der Clitoris nähert. Meist ist damit eine Hypospadie verbunden, d. h. eine Verlagerung der Urethralöffnung nach hinten, so dass dieselbe entweder an der Unterseite der Eichel oder des Peniskörpers oder an der Wurzel des Penis oder endlich sogar hinter dem Scrotum (Hypospadia perineo-scrotalis) liegt (vergl. Fig. 353 pag. 732).

Als Epispadie (Fig. 352 pag. 732) bezeichnet man eine Verlagerung der Harnröhrenöffnung an die dorsale Seite des Penis. Sie ist seltner als die Hypospadie und beruht auf einem mangelhaften oder verspäteten Schluss des Beckens, so dass die Kloake früher in eine Darm- und Geschlechtsöffnung getheilt wird (Thiersch). Unter Umständen bleibt der Penis in der ganzen Länge gespalten, und es kann gleichzeitig eine

Blasen- und Bauchspalte vorhanden sein.

Nicht selten ist eine abnorm starke Entwickelung, eine Hypertrophie des Praeputiums. Ist dabei die Praeputialöffnung verengt, Penis. 823

so dass das Praeputium nicht zurückgeschoben werden kann, so bezeichnet man dies als **hypertrophische Phimose**. Totaler **Mangel** des Praeputiums ist selten, häufiger dagegen eine abnorme Kürze desselben.

An den Hautdecken des Penis und an der Eichel kommen namentlich die als Herpes, Ekzem, Ulcus molle, syphilitische Initialsklerose und Ulcus induratum, breites Condylom, Erysipel, Tuberculose, Elephantiasis, spitzes Condylom, Hauthorn und als Carcinom bezeichneten Hautaffectionen vor (vergl. die pathologische Anatomie der Haut).

Die Carcinome entwickeln sich am häufigsten an der Eichel und am Präputium und treten sowohl in Form mächtiger papillärer Wucherungen als auch in Form von Geschwüren auf. Unter Umständen wird

der ganze Penis von der Wucherung ergriffen und zerstört.

Entzündung der Eichel wird als **Balanitis**, solche des inneren Blattes des Praeputiums als **Posthitis** bezeichnet. Sie können einer der eben erwähnten Formen der Hautentzündung angehören, werden indessen nicht selten auch durch Zersetzung des bei Mangel an Reinlichkeit unter der Vorhaut sich ansammelnden Talgdrüsensecretes (Smegna), sowie durch zersetzen oder mit infectiösem Eiter gemischten Urin, oder durch eiterigen Ausfluss aus der Harnröhre (Gonorrhoe, Schanker) verursacht. Nach Friedreich werden die bei Diabetes vorkommenden Entzündungen durch Aspergilluswucherungen unter der Vorhaut hervorgerufen. Das Praeputium schwillt dabei durch Oedem meist mächtig an. Kann die vorgeschobene Vorhaut infolge der Schwellung nicht zurückgezogen werden, so bezeichnet man dies als **entzündliche Phimosis**; kann die zurückgeschobene Vorhaut nicht mehr vorgeschoben werden, als **Paraphimosis**. Bei schweren Formen der Entzündung entstehen Geschwüre, zuweilen sogar gangränöse Nekrose der Eichel und des Praeputiums. Bei Heilung ulceröser Processe können sich Verwachsungen zwischen der Eichel und dem Praeputium bilden.

Unter dem Praeputium liegende, aus Smegma und abgestossenen Epithelzellen bestehende Secretmassen können sich bei enger Vorhaut mit harnsauren Salzen, Kalk etc. incrustiren, so dass sich Concremente, **Praeputialsteine** bilden. Unter Umständen gelangen auch mit dem Urin abgehende Concremente unter die Vorhaut und vergrössern sich

hier weiter.

Von den Veränderungen der **Schwellkörper** des Penis sind die Zerreissungen, Verletzungen und Quetschungen die wichtigsten, da sie zu starken Blutungen führen und häufig mit mehr oder minder erheblicher, durch narbige Induration und Verödung des cavernösen Gewebes

bedingter Verunstaltung des Penis heilen.

Entzündungen der Schwellkörper kommen am häufigsten nach Entzündungen der Haut oder der Harnröhre sowie nach Traumen vor, können indessen auch bei verschiedenen Infectionskrankheiten wie Pyämie, Variola, Typhus u. s. w. auftreten. Sie sind durch Schwellung der Schwellkörper ausgezeichnet und können zu Vereiterung und Gangrän und weiterhin zu narbiger Verunstaltung des Gewebes führen. Zuweilen entstehen nach Entzündungen knotige Verhärtungen der Schwellkörper.

In seltenen Fällen stellt sich nach voraufgegangenen Entzündungen eine partielle Verknöcherung des Bindegewebes der Schwellkörper ein,

am häufigsten in der Scheidewand der Corpora cavernosa penis.

Das Scrotum ist ein von der Haut gebildeter Sack, der paarig angelegt ist und sich in der median verlaufenden Raphe vereinigt. In seinem subcutanen Gewebe liegt eine Lage glatter Muskelfasern, die Tunica dartos.

Die Veränderungen des Scrotums stimmen mit denjenigen der äusseren Haut überein. Besonders häufig kommen Elephantiasis, Ekzema marginatum und Carcinom (bei Schornsteinfegern und Paraffinarbeitern) vor. Ferner sind Dermoide und Teratome mit verschiedenen Gewebsformationen im Scrotum verhältnissmässig häufig.

Literatur zur pathologischen Anatomie des Penis.

Bergh, Epispadie, Virch. Arch. 41. Bd.

Cornil et Berger, Inclusion scrotale, Arch. de phys. V 1883. Englisch, Eulenburg's Realcncyklop. Art. Penis. Fischer, Melanosarkom des Penis, Dtsch. Zeitschr. f. Chir. XXV 1887.

Kaufmann, Verletzungen und Krankheiten der Harnröhre und des Penis, Dtsch. Chir. Lief. 50,

Niehus, Beitr. zur Pathologie der Cavernitis chronica (Epitheliom), Virch. Arch. 118. Bd. Roth, Der angeborene Defect des Praeputiums, Correspbl. f. Schweiz. Aerzte 1884.

Thiersch, Epispadie, Arch. d. Heilk. X 1869.

Touton, Ueber Folliculitis praeputialis, Arch. f. Derm. 1889.

Verneuil, Dermoid des Scrotums, Arch. gén. 1855. Zahn, Ueber Praeputialsteine, Virch. Arch. 62. Bd.

II. Pathologische Anatomie des weiblichen Geschlechtsapparates.

Pathologische Anatomie des Ovariums.

§ 330. Das Ovarium bildet nach Eintritt der Geschlechtsreife ein ovales abgeplattetes Organ von 3-5 cm Länge, welches innerhalb des kleinen Beckens in einer von dem hinteren Blatte des Ligamentum latum gebildeten Falte des Peritoneums gelegen ist. Der grösste Theil seiner sich vollständig über das Ligamentum latum erhebenden Oberfläche besitzt keine abziehbare peritoneale Hülle, erscheint vielmehr frei in die Bauchhöhle eingeschoben, und das Bauchfell schneidet nahe an der Anheftungsstelle des Ovariums mit einem scharf begrenzten Rande ab.

Die freie Oberfläche des Organes ist mit einer einfachen Lage von Cylinderepithelien bedeckt, unter welcher die Albuginea, eine dichte fibröse Gewebsschicht liegt. An diese schliesst sich die um ein Vielfaches breitere Zone der Eifollikel, die Rindensubstanz oder die Parenchymschicht (WALDEYER) an, welche nur an der Stelle des Hilus unterbrochen wird, wo aus dem Ligamentum latum die Blutund Lymphgefässe, sowie die Nerven in das Organ eintreten. Das Stroma dieser Zone ist ein sehr zellreiches Bindegewebe; als Follikel bezeichnet man rundliche Höhlen von 0,042 bis 15,0 mm Durchmesser. Die kleineren Follikel von 0,042 bis 0,15 mm Durchmesser, welche namentlich in den äusseren Theilen der Parenchymschicht liegen, übertreffen die grösseren bedeutend an Zahl. Sie werden als Primärfollikel bezeichnet und bestehen aus einem einfachen Lager niedriger oder cylindrischer Epithelien und einem Ei, welches das Centrum einnimmt und die vom Epithel gebildete Höhle vollkommen ausfüllt. Etwas grössere Follikel besitzen in der Umgebung des Eies eine mehrfache Lage cubischer Zellen. Noch grössere von 0,5 bis 5,0 mm Durchmesser haben eine mehrfache Lage cubischer Epithelzellen (Membrana granulosa) als Wandbesatz und enthalten eine mit Flüssigkeit (Liquor folliculi) gefüllte centrale Höhle. Das Ei liegt excentrisch, umgeben von einem Zellhaufen, welcher in grösseren Follikeln hügelartig in das Lumen vorspringt (Cumulus s. Discus proligerus) und in der Umgebung des Eies eine einfache Lage cylindrischer Zellen bildet, welche dem Ei fest anhaften. Das Ei selbst hat an Grösse erheblich zugenommen und ist von einer membranösen radiär gestreiften Hülle (Zona pellucida) umschlossen.

Die mit centralen Höhlen versehenen Follikel werden als Graafsche Follikel bezeichnet. Sie sind gegen das Stroma durch eine bindegewebige Umhüllung (Theca folliculi) abgegrenzt, welche sich aus einer äusseren dicht-fibrillären (Tunica fibrosa) und einer innern zell- und gefässreichen (Tunica propia) Schicht zusammensetzt.

zell- und gefässreichen (Tunica propia) Schicht zusammensetzt. Die grösseren Graaf'schen Follikel liegen in der tiefen Schicht der Parenchymschicht, drängen sich aber bei ihrer Vergrösserung mehr und mehr nach der Oberfläche und schieben die anderen Follikel zur Seite. Schliesslich prominiren sie über die Oberfläche und sind dann nur von einer zarten Bindegewebshülle bedeckt, deren am stärksten prominirender Abschnitt stark verdünnt und gefässlos ist (Macula pellucida folliculi).

Die Zahl der in einem Ovarium liegenden grösseren Follikel ist nur gering. Follikel von der oben als Maximum angegebenen Grösse

enthält ein Ovarium normaler Weise nur einen oder zwei.

Der centrale, dem Hilus benachbarte Theil des Ovariums, die Hilusschicht oder die Marksubstanz ist äusserst reich an Gefässen, so dass das bindegewebige Stroma gegen dieselben stark zurücktritt. Die Arterien sind korkenzieherartig gewunden, die Venen weit. Im Stroma liegen glatte Muskelzellen, welche vom Ligamentum ovarii stammen. Follikel enthält die Hilussubstanz gewöhnlich keine, doch ist es nicht selten, dass einzelne Follikel mehr oder weniger in das Hilusstroma vorgeschoben sind.

Die Bildung der specifischen Bestandtheile des Eierstockes wird im dritten Monat des Fötallebens dadurch eingeleitet, dass das Keimepithel der Eierstocksanlage wuchert und Blindschläuche in das naheliegende Bindegewebslager der zukünftigen Rindenschicht eintreibt.

Indem diese Schläuche sich ramificiren und unter einander in Verbindung treten, bildet sich ein Netzwerk, dessen Zellstränge durch das wuchernde Bindegewebsstroma in Zellhaufen abgeschnürt werden, welche eine centrale grössere Zelle enthalten und nichts anderes sind als die Primärfollikel. Die Einwucherung des Epithels setzt sich noch etwas über die Geburt hinaus fort. Nach Paladino soll bis zum Klimax eine Regeneration des Eierstockparenchyms stattfinden. Von anderen Autoren (Koster, Gusserow, Nagel) werden Abschnürungen von Keimepithel, die im höheren Alter vorkommen, für pathologisch angesehen und mit chronischen Entzündungen in Verbindung gebracht.

Das Ovarium der Neugeborenen bildet ein verhältnissmässig langes plattes Organ mit glatter, aber häufig mit Einkerbungen versehener Oberfläche, welches mit den Jahren an Grösse zunimmt und erst nach Eintritt der Geschlechtsreife seine grösste Ausbildung erhält. Einzelne kleine, Flüssigkeit enthaltende Bläschen kommen schon im Eierstock des Neugeborenen vor. Völlig reife Follikel bilden sich erst zur Zeit

der Geschlechtsreife.

Mangel beider Ovarien scheint nur gleichzeitig mit anderen hochgradigen Missbildungen im Gebiete des Geschlechtsapparates vorzukommen. Ebenso ist auch Mangel eines Ovariums meistens mit Missbildung der gleichseitigen Tube und des Uterus (Uterus bicornis, U. unicornis, Mangel der Tube) verbunden, doch sind auch Fälle beobachtet, in denen Uterus und Tuben normal ausgebildet waren.

In einem Theil der Fälle ist der Mangel eines Ovariums und des abdominalen Endes der gleichseitigen Tube auf eine Abschnürun'g durch Axendrehung oder durch Adhäsionsstränge zurückzuführen, ein Vorkommniss, welches unter Umständen auch extrauterin eintritt. Das abgeschnürte Ovarium kann, falls es sich nicht anderswo fixirt und

weiter entwickelt, resorbirt werden oder verkalken.

Hypoplasie der Ovarien ist nicht selten und kann sowohl die erste Entwickelung in der Fötalzeit, als auch die postembryonale Ausbildung betreffen. Die Grösse und die Gestalt der Ovarien ist schon in den Grenzen des Physiologischen sehr verschieden; namentlich wechselnd ist das Verhältniss der Länge zu den Dickendimensionen, doch ist auch die Masse des Organes erheblicher Schwankung unterworfen. Von einer Hypoplasie der Ovarien kann man sprechen, wenn sie in den Jahren der Geschlechtsreife noch die Grösse kindlicher Ovarien besitzen und eine Reifung der Follikel ausbleibt oder wenigstens erst sehr spät eintritt. Gleichzeitig kann auch noch eine spärliche Entwickelung von Primärfollikeln und Eiern vorhanden sein, so dass das Organ wesentlich aus zellreichem Bindegewebe besteht und keine oder nur wenige mit blossem Auge sichtbare Bläschen enthält.

Am häufigsten kommt eine Hypoplasie der Ovarien bei allgemeiner Zwerghaftigkeit und mangelhafter Entwickelung des Körpers, bei Kretinismus und bei Chlorose (Virchow) vor. Der übrige Theil des Geschlechtsapparates ist dabei bald wohl entwickelt, bald ebenfalls verkümmert. Eine Abhängigkeit der Entwickelung der Geschlechtsgänge von der Ausbildung der Keimdrüsen scheint nicht zu bestehen.

Als hypertrophisch sind Ovarien zu bezeichnen, welche über die als Maximum angenommene Grösse hinausgehen und dabei gleichzeitig zahlreiche Follikel enthalten (vergl. § 331). Es kommen Ovarien vor, welche 7 und 8 cm Länge besitzen. In gewissem Sinne kann man auch eine prämature Reifung von Follikeln im Kindesalter, welche nicht selten vorkommt und mehrfach bei Neugeborenen beobachtet (Slavjanski,

DE SINÉTY) ist, der Hypertrophie zuzählen.

Ueberzählige Ovarien sind in mehreren Fällen (Grohé, Klebs, DE SINÉTY, WINCKEL, OLSHAUSEN) beobachtet und entstehen dadurch, dass die Anlage eines Ovariums in zwei Theile getheilt wird, oder dass von einem Ovarium mehrere Theile mehr oder weniger vollkommen abgeschnürt werden. Nicht selten findet man an den Ovarien kleine knopfförmige Prominenzen, welche zuweilen durch tiefe, mit Cylinderepithel ausgekleidete Furchen vom übrigen Ovarialstroma abgegrenzt sind. Da dieselben den Bau der Albuginea besitzen, in seltenen Fällen auch Follikel enthalten, so kann man in ihnen den geringsten Grad der Abspaltung von Ovarialgewebe sehen.

Ovarien können bei ihrem Descensus in den Processus vaginalis peritonei gelangen. Unter Umständen wird im späteren Leben das Ovarium in den Bruchsack einer Inguinalhernie gezogen und es kann auch durch den Cruralkanal, durch die Incisura ischiadica, durch die Gefässlücke der Membrana obturatoria (Kiwisch) nach aussen treten.

Es kann ferner die hintere Vaginalwand vorstülpen und so in die Vagina oder sogar vor die Vulva (Ovariocele vaginalis) treten, doch sind alle diese Vorkommnisse selten.

Literatur über Missbildung und Abschnürung der Ovarien.

Baumgarten, Zwei Fälle von Abschnürung der Ovarien, Virch. Arch. 97. Bd.

Eppinger, Prager Vierteljahrsschr. 1873.

Fraenkel, Ueber Stieldrehung an Ovarien, Virch. Arch. 91. Bd.

Grohé, Ueber den Bau und das Wachsthun des menschlichen Eierstocks und über einige krankhafte Störungen desselben, Virch. Arch. 26. Bd.

Hertwig, Lehrbuch der Entwickelungsgeschichte, Jena 1890.

Heschl, Oesterr. Zeitschr. f. prakt. Heilk. 1862. Klebs, Handb. der pathol. Anatomie I, Berlin 1876. Klob, Pathol. Anat. der weiblichen Sexualorgane, Wien 1864.

Meyer, Entwickelung der Ovarien, Arch. f. Gyn. XXXIII 1884

Nagel, Das menschl. Ei, Arch. f. mikrosk. Anat. 31. Bd. 1888.

Olshausen, Die Krankheiten der Ovarien, Handb. d. Franchkrankheiten II, Stuttgart 1886. Ribbert, Ueber die compensatorische Hypertrophie der Geschlechtsdrüsen, Virch. Arch. 120. Bd. 1890.

Rokitansky, Ueber Abschnürung der Tuba und Ovarien und über Strangulation der letzteren durch Axendrehung, Wiener allg. med. Zeitung 1860.

de Sinéty, Rech. sur l'ovaire du foetus et de l'enfant nouveau-né, Arch. de phys. II 1875.

Virchow, Ueber die Chlorose etc., Berlin 1872.

Waldeyer, Eierstock und Ei, Leipzig 1870.

Weitere diesbezügliche Literatur enthält § 331.

§ 331. Die Zahl der Eifollikel ist nach Vollendung der Follikelbildung in der Zeit nach der Geburt am grössten und nimmt von dieser Zeit an wieder ab. Die grösste Zahl der Eier geht innerhalb der Ovarien wieder zu Grunde, und ebenso verschwinden auch die meisten Follikel im Laufe des Lebens wieder, ohne zur Entleerung des Eies gekommen zu sein. Bei dieser Rückbildung wird der Inhalt des Follikels resorbirt und durch eine grosszellige Wucherung der Follikelwand substituirt; bei grösseren Follikeln kann der Follikelinhalt auch von sternförmigen, untereinander anastomosirenden Bildungszellen durchzogen und weiterhin in Bindegewebe umgewandelt werden. Das grosszellige Gewebe der wuchernden Theca folliculi wandelt sich später in Bindegewebe um, welches demjenigen des übrigen Ovarialstroma gleich ist.

Ein Theil der Follikel, welcher die Reife erreicht und dabei zu den in § 330 erwähnten grossen Bläschen heranwächst, entleert seinen Inhalt in die Bauchhöhle, und das ausgestossene Ei wird unter normalen Verhältnissen von der Tube aufgenommen. Diese Entleerung erfolgt hauptsächlich zur Zeit der Menstruation, seltener ausserhalb derselben, und wird durch eine Vermehrung des Follikelinhaltes herbeigeführt, zufolge deren die Albuginea und die Theca folliculi an dem über die Eierstocksoberfläche sich erhebenden Theil des Follikels sich verdünnen und schliesslich einreissen. Erfolgt bei Berstung des Follikels keine Blutung, so füllt sich die Höhle desselben mit einer gelatinös aussehenden Masse; ist, wie das gewöhnlich geschieht, eine Blutung aufgetreten, so wird das Lumen wesentlich durch geronnenes Blut eingenommen, welches späterhin eine braune Färbung erhält.

Schon vor dem Bersten des Follikels stellt sich in der inneren Schicht der Theca folliculi eine Wucherung ein, welche nach der Berstung noch zunimmt und in der Umgebung der blutigen oder gelatinösen Füllmasse eine in Falten gelegte, ziemlich dicke, aus einem grosszelligen Keimgewebe und jungen Blutgefässen bestehende Umhüllung bildet. Da

dieselbe gelb gefärbt ist und vermöge ihrer erheblichen Dicke stark hervortritt, so hat das ganze Gebilde den Namen eines Corpus luteum erhalten.

Der Durchmesser eines Corpus luteum beträgt zur Zeit seiner höchsten Ausbildung in der zweiten bis dritten Woche nach der Berstung etwa 8—15 mm. Seine Grösse hängt wesentlich von der Grösse des im Centrum liegenden Blutcoagulums ab. Beim Untergang der Eies erfolgt schon in wenigen Monaten eine Rückbildung desselben, bei welcher das wuchernde Keimgewebe der Theca folliculi zu einem vom übrigen Ovarialstroma nicht mehr verschiedenen Gewebe sich umwandelt, während der Kern (Fig. 389 c) zu einer homogenen, glänzenden, zellarmen Bindegewebsmasse (Corpus fibrosum) wird, die nach einiger Zeit ebenfalls verschwindet, nur im höheren Alter sich dauernd erhält. War bei der Berstung eine Blutung erfolgt, so enthalten das in der Rückbildung begriffene Corpus luteum und dessen Umgebung körniges gelbes und braunes Pigment.

Bei Eintritt einer Schwangerschaft bleibt die Rückbildung des Corpus luteum lange aus, beginnt erst in der Mitte der Schwangerschaft und

wird einige Monate nach Ablauf derselben beendet.

Durch die Vernarbung der geplatzten Follikel erhält die Oberfläche der Ovarien mehr und mehr eine unregelmässige Gestaltung und zeigt

Furchen und narbige Einziehungen.

Nach Cessation der Menstruation tritt eine erhebliche Verkleinerung des Eierstockes ein, die mit einer stärkeren Abplattung desselben in sagittaler Richtung verbunden ist. Das Keimepithel an der Oberfläche bleibt erhalten; die noch vorhandenen Eier und Follikel gehen dagegen im Allgemeinen zu Grunde. Nach Waldever liegen im Parenchym zu einer gewissen Zeit mattglänzende Zellen zerstreut, welche wahrscheinlich als Reste des Follikelepithels anzusehen sind. Zuweilen findet man noch in hohem Greisenalter vereinzelte Follikel. Fibröse Körper fehlen in Ovarien von Greisinnen wohl nie und sind oft in grosser Zahl vorhanden. Es erklärt sich dies dadurch, dass bei Abnahme der Eierstockfunction die Rückbildung der Corpora lutea unvollkommen wird. Die Gefässe des Hilusstroma zeigen zum Theil bedeutende Verdickungen der Intima, sowie hyaline Entartungen der ganzen Wand, zuweilen auch Verkalkungen.

Die meisten Veränderungen der Ovarien stellen sich in der Zeit ihrer grössten Thätigkeit ein, und ein Theil derselben hängt auch mit dem Process der Eireifung und Losstossung zusammen. Bei menstruellen und durch Beischlaf herbeigeführten Congestionen im Gebiete des Geschlechtsapparates kommt es nicht selten zu Blutungen, wobei das Blut sowohl in die Follikel austreten als auch im Stroma sich verbreiten kann. Geringe Blutungen geben dem Follikelinhalt rothe Färbung und bilden im Stroma kleine hämorrhagische Herde. Grössere Blutungen können eine Erweiterung der Follikel bis zu Haselnuss- und Walnussgrösse bedingen und bei Infiltration des Parenchyms eine ganz bedeutende Schwellung des ganzen Ovariums herbeiführen. Bei stärkerer Blutung in einem geplatzten Follikel kann Blut in die Bauchhöhle einfliessen, sich im Grunde des Beckens sammeln und hier gerinnen. Finden sich in der Umgebung der Ovarien und des Uterus Verwachsungsmembranen, so sammelt sich das ergossene Blut in den von ihnen begrenzten Räumen an (Haematocele retrouterina). Bleibt im Grunde des Beckens ein Blutklumpen liegen, so stellen sich in der Umgebung Entzündung

und Gewebswucherung ein, welche zur Bildung von Adhäsionsmembranen zwischen den benachbarten Theilen führen.

Nach starken Follikelblutungen können die betreffenden Eier zu Grunde gehen, stärkere Blutungen im Stroma werden eine Zerstörung von kleinen Follikeln, unter Umständen auch von Stroma herbeiführen. Der Follikelblutung scheint sowohl eine cystische Entartung als auch eine Verödung des Follikels nachfolgen zu können; wo Primärfollikel zerstört worden sind, bleibt eine atrophische Stelle, die noch eine Zeit lang durch körnigen Blutfarbstoff pigmentirt ist, zurück.

Ovarialblutungen können auch bei ererbter oder erworbener hämorrhagischer Diathese (Scorbut), feruer auch bei verschiedenen acuten

fieberhaften Infectionskrankheiten auftreten.

Bei Leukämie füllen sich auch die Gefässe der Ovarien mit farblosen Blutkörperchen, und es kommt zuweilen zum Austritt derselben ins Ovarialparenchym, wobei sich entweder perivasculär gelegene Zell-

züge oder aber grössere knötchenförmige Herde bilden.

Findet in einem Ovarium gleichzeitig eine Reifung zahlreicher Follikel statt, oder kommen die in normaler Reihenfolge reifenden Follikel nicht zum Platzen, so erscheint das Ovarium schliesslich fast ganz aus Cystchen zusammengesetzt und erfährt zugleich eine nicht unerhebliche Vergrösserung. Man hat dies meistens bereits als eine cystische Degeneration bezeichnet, allein es ist dieser Ausdruck, solange die Follikel die Grösse eines dem Platzen nahen Follikels nicht überschreiten, und solange die Eier noch erhalten sind, nicht gerechtfertigt. Es ist richtiger, dies als eine folliculäre Hypertrophie anzusehen. Worauf das Ausbleiben des Berstens beruht, ist häufig nicht mit Sicherheit zu sagen. In manchen Fällen scheint eine pathologische Widerstandsfähigkeit der Follikelmembran und eine abnorme Dicke der Albuginea die Ursache zu sein.

Die Entzündung der Ovarien, die Oophoritis, verdankt ihre Entstehung meistens einer Fortleitung von Entzündungsprocessen des Uterus und der Tube oder des Peritoneums (Fig. 388), gelegentlich auch anderer benachbarter Gewebe, doch können sich, wie oben erwähnt, Entzündungsprocesse auch an Hämorrhagieen in das Parenchym der Ovarien

anschliessen.

Ueber hämatogene Entzündungen sind nur wenige Beobachtungen gemacht worden, doch sollen nach Slavjanski bei acuten Exanthemen, Typhus, Septikämie, sowie nach Phosphor- und Arsenikvergiftung nicht selten Degenerationsprocesse, namentlich körnige Trübung und fettige Entartung am Epithel der Follikel und an den Eiern vorkommen, zufolge deren der Follikelinhalt sich trüben und die Zellen zu Grunde gehen können. Weiterhin tritt nach ihm Atrophie und Verödung des Follikels ein. Bei acuten Entzündungen der Geschlechtsorgane, wie sie zuweilen bei Typhus, in späteren Stadien der Cholera und anderen Infectionskrankheiten vorkommen, werden auch im Ovarium Schwellungen sowie Blutungen beobachtet. Bei acuten heftigen Entzündungen, wie sie namentlich bei pyämischer und septischer Infection des Uterus (im Puerperium) und des Peritoneums vorkommen, kann der Eierstock in hohem Grade anschwellen und zugleich eine weiche, teigige Consistenz Das Gewebe ist dabei mehr oder minder geröthet, stark durchfeuchtet (Oophoritis serosa), nicht selten von hämorrhagischen Herden (O. haemorrhagica) durchsetzt. Die Follikel enthalten oft trübe eiterige Flüssigkeit. Stellt sich Vereiterung (Ooph. purulenta) ein, so erscheinen da und dort verwaschene gelbe Flecken und Streifen, innerhalb welcher das Gewebe sich verflüssigt, so dass Abscesse mit zerfetzten Wandungen entstehen. Unter Umständen verfällt der ganze Eierstock der Nekrose und Vereiterung (Ooph. necrotica). In anderen seltenen Fällen ist die Entzündung wesentlich auf einzelne Follikel beschränkt, deren Inhalt sich dabei durch Eiteransammlung trübt.

Führt der Process nicht zum Tode, so kann der Ovarialabscess durch eine Granulationsmembran und durch Bindegewebe abgeschlossen werden. Erfolgt danach eine Secretion von Seiten der Abscesswand,

so können sich Eitersäcke von erheblicher Grösse bilden.

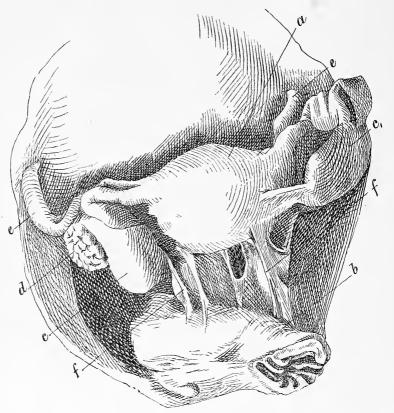

Fig. 388. Perimetritische Verwachsung des Uterus, Hydrosalpynx und Schrumpfung der Ovarien bei einer Frau von 43 Jahren. a Uterus. b Rectum. c c_1 Erweiterte Tuben. d Ovarium. e Verdicktes rundes Ligament. f Verwachsungsmembranen zwischen Uterus und Rectum. Um $\frac{1}{6}$ verkleinert.

Ovarialabscesse, welche ohne voraufgegangene puerperale Infection entstanden sind, sind ziemlich selten. Am häufigsten kommen sie noch nach eiterigen (gonorrhoischen) Entzündungen der Uterin- und Tubarschleimhaut, nach Operationen an den Beckenorganen, die von pyämischer Infection gefolgt sind, und nach eiteriger Peritonitis, die von irgend einem anderen Organ ihren Ausgang genommen hat, vor.

irgend einem anderen Organ ihren Ausgang genommen hat, vor. Eine **chronische Oophoritis**, welche durch eine lange Zeit anhaltende entzündliche Infiltration des ovarialen Bindegewebes charakterisirt ist, kommt jedenfalls nur selten vor. Es entstehen dagegen öfters nach acuten puerperalen und nicht puerperalen Entzündungen bleibende Veränderungen, und sie sind es wesentlich, welche man der chronischen

Oophoritis zugezählt hat.

Schon die oben erwähnten menstruellen congestiven Blutungen führen zu mehr oder minder ausgebreiteter Follikelverödung, mit der zugleich auch eine Verhärtung des Organes verbunden ist. In noch erhöhtem Maasse ist dies der Fall, wenn das Ovarium Sitz einer stärkeren entzündlichen Infiltration war. Auch diese Form der Entzündung schliesst sich am häufigsten an das Puerperium an, allein auch andere Schädlichkeiten, namentlich acute und chronische Entzündungen des Uterus, der Tuben und des Beckenperitoneums, unter Umständen auch Entzündungen des Rectums, des Coecums und des Processus vermiformis können vorübergehende, aber bleibende Veränderungen hinterlassende Entzündungen des Ovariums herbeiführen.

Häufig sind die Spuren voraufgegangener Entzündungen schon äusserlich wahrnehmbar; das Ovarium (Fig. 388 d) ist mit der Umgebung, namentlich mit den Tuben und dem Uterus durch lockere strang- und bandförmige, oder aber durch straffe kurze Adhäsionen verbunden, nicht selten gleichzeitig aus seiner Lage gebracht, besonders häufig an den Uterus herangezogen oder dem Grunde des Douglas'schen Raumes genähert. Zuweilen ist es ganz in neugebildete Adhäsionsmembranen eingebettet und so den Blicken bei der Untersuchung ganz entzogen.

Alle diese Veränderungen sind nun freilich zunächst nur die Residuen einer Perioophoritis, allein es bestehen dabei häufig zugleich auch Veränderungen des Eierstockes, welche von Entzündungen herrühren, die entweder den perioophoritischen Processen nachfolgten oder

gleichzeitig mit denselben auftraten.

Fig. 389. Schnitt aus einem geschrumpften Ovarium (Fig. 388 d) mit zelligen Infiltrationsherden. a Atrophische Rindensubstanz mit einem einzigen Follikel. b Hilusschicht. c Corpus fibrosum. d Blutreiche zellige Herde. e Gefässe mit hyalin entarteten Wänden. In MÜLLER'scher Flüssigkeit gehärtetes, mit Alaunkarmin und neutralem Karmin gefärbtes, in Kanadabalsam eingeschlossenes Präparat. Vergr. 40.

Der Eierstock zeigt ungewöhnlich tiefe und zahlreiche narbige Einziehungen (Fig. 388 d), ist meist verkleinert und in seltenen Fällen zu einem runzeligen, kirschengrossen Gebilde zusammengeschrumpft. Die Parenchymyeränderungen am Ovarium sind wesentlich durch atrophische Zustände, d. h. durch einen prämaturen Untergang von Follikeln (Fig. 339 a) charakterisirt. Daneben können auch vergrösserte, cystisch entartete Follikel mit verdickter Follikelmembran vorhanden sein. Es ist ferner zuweilen auch eine Verdickung der Albuginea durch derbes fibröses Bindegewebe nachweislich. Im Bindegewebe der Parenchymschicht und der Hiluszone sind nur selten Veränderungen der Textur vorhanden, welche etwas für vorausgegangene Entzündungen Charakteristisches bieten würden, doch kommen gelegentlich Fälle vor, in denen das atrophische Gewebe noch von Herden kleiner Rundzellen (Fig. 389 d) durchsetzt ist, welche namentlich in der Hilusschicht liegen. Gewebe, das den Charakter von Narbengewebe zeigt, kommt, von den fibrösen Körpern (c) abgesehen, nur selten vor, indem das Stroma des Ovariums eine grosse Regenerationsfähigkeit besitzt, so dass die Spuren der Entzündung wieder verwischt werden. Dagegen zeigt in geschrumpften Ovarien ein Theil der Gefässe hyaline Entartung und Verdickung ihrer Wände (e), einzelne sind auch obliterirt. Eine erhebliche Vergrösserung der Ovarien durch Bindegewebsentwickelung kommt durch Entzündung nicht zu Stande. Die fibrösen Hyperplasieen der Ovarien gehören den Fibromen und Fibrosarkomen an.

Tuberculose der Ovarien ist sehr selten, kommt indessen sowohl neben Tuberculose des Uterus und der Tuben, als auch ohne diese vor. Das Gewebe des Eierstockes enthält dabei kleine Knötchen und grössere käsige Knoten, die im Centrum erweicht sein können. Unter Umständen erreicht das Ovarium die Grösse eines Hühnereies (Gusserow).

Literatur über die Reifung und Rückbildung der Eier und über die Bildung des Corpus luteum.

Benckiser, Entstehung des Corpus luteum, Arch. f. Gyn. XXXIII 1884.

van Beneden, Rech. sur la maturation de l'ocuf etc., 1884. Flemming, Ueber Bildung der Richtungsfiguren im Ei bei Untergang der Graaf'schen Follikel, Arch. f. Anat. 1885.

His, Bildung des Corpus luteum, Schultze's Arch. I.

Kölliker, Gewebelehre des Menschen, Leipzig 1867.

Leopold, Reifung der Follikel, Arch. f. Gyn. XX und XXI.

Nagel, Das menschliche Ei, Arch. f. mikrosk. Anat. 31. Bd. 1888.

Paladino, Ulteriori ricerche sulla distruzione e rinnovamento continuo del parenchima ovarico nei mammiferi, Napoli 1887, Anat. Anz. II 1887, und Arch. ital. de hiol. IX 1888.
 Patenko, Bildung der Corpora fibrosa, Virch. Arch. 84. Bd.

Ruge, Vorgänge am Eifollikel der Wirbelthiere, Morph. Jahrb. XV 1889.

Slavjanski, Zur norm. und path. Anatomie des Graaf'schen Blüschens, Virch. Arch. 51. Bd., und Roch, sur la régression des follicules de Graaf chez la femme, Arch, de phys. I

Waldeyer, Eierstock und Ei, Leipzig 1870.

Literatur über Blutungen, Entzündungen und Tuberculose der Ovarien.

Albers, Blutgeschwülste in den Eierstöcken, Dtsch. Klinik 1853.

Boinet, Traité pratique des maladies des ovaires, Paris 1877.

Cornil et Terillon, Anatomie et physiologie pathologiques de la salpingite et de l'ovarite, Arch. de phys. X 1887.

Dalche, Oophoritis und Tuberculose, Annal de gynéc. 1885.

Gallard, Leg. clin. s. la menstruation, Paris 1885.

Gehle, Ueber prim. Tubercul. d. weibl. Genital., I.-D. Heidelberg 1881.

Geil, Ueber Tuberculose der weibl. Geschlechtsorgane, I.-D. Erlangen 1851.

Gottschalk, Cavernöse Metamorphose der Ovarien, Arch. f. Gyn. 32. Bd. 1888.

Gusserow, De mul. genital. tuberculosi, I.-D. Berlin 1859.

Hofmeier, Schröder's Handbuch der Krankheiten der weiblichen Geschlechtsorgane, Leipzig 1889.

Klob, Pathol. Anatomie der weiblichen Sexualorgane, Wien 1864.

v. Krzywicki, Neunundzwanzig Fülle von Urogenitaltuberculose, Beitr. z. pathol. Anat. von Ziegler III 1888.

Mordret, Études anatomo-pathologiques et clin. sur les salpingo-ovarites, Paris 1890.

Nagel, Beitrag zur Anat. gesunder und kranker Ovarien, Arch. f. Gyn. 31. Bd.

Olshausen, Die Krankheiten der Ovarien, Handb. der Frauenkrankh. II, Stuttgart 1886.

Puech, Hämorrhagie, Gaz. méd. de Paris 1858.

Robin, Hämorrhagie, Gaz. des hôp. 1857.

Rokitansky, Tuberculose, Allg. Wien. med. Ztg. 1860.

Scanzoni, Lehrb. der Krankheiten d. weiblichen Sexualorgane, Wien 1875.

Schmelzer, Ueber Oophoritis interstitialis, I.-D. Würzburg 1877.

Schröder, Krankheiten der weibl. Geschlechtsorgane, 1883.

Slavjanski, Oophoritis, Arch. f. Gyn. III.

Spaeth, Ueber die Tuberculose der weiblichen Genitalien, I.-D. Strassburg 1885.

Virchow, Oophoritis, Ges. Abhandl. 1856.

Winckel, Die Pathologie der weibl. Sexualorgane, Leipzig 1881, und Lehrbuch der Frauenkrankheiten, Leipzig 1886.

§ 332. Bleibt innerhalb eines Ovariums die Berstung zur Reife gelangter Follikel aus, und findet auch keine Rückbildung derselben statt, so kann es zu einer weiteren Vergrösserung derselben, zu einem Hudrage Gellicherig (Fig. 200 d) kommen.

Hydrops follicularis (Fig. 390 d) kommen.

Die Bedingungen, unter welchen diese Vergrösserungen stattfinden, sind näher nicht gekannt, und es gibt auch die anatomische Untersuchung keine Anhaltspunkte, um irgend einer Hypothese darüber eine feste Stütze zu geben. Wahrscheinlich ist, dass eine abnorme Widerstandsfähigkeit der Theca folliculi, eventuell auch der Albuginea die Ursache des Ausbleibens der Berstung ist. Der Inhalt der vergrösserten Follikel ist meist klar, dem normalen Liquor folliculi gleich, nicht selten indessen durch beigemischtes Blut und dessen Zerfallsproducte roth oder braun gefärbt.

Zu Beginn ist es meist eine grössere Anzahl von Follikeln, die hydropisch entarten, und es können auch Vergrösserungen eines Ovariums bis zu der Grösse einer Mannesfaust und darüber entstehen, welche durch eine ziemlich gleichmässige Erweiterung einer mehr oder minder grossen Anzahl von Follikeln verursacht werden. Häufiger ist

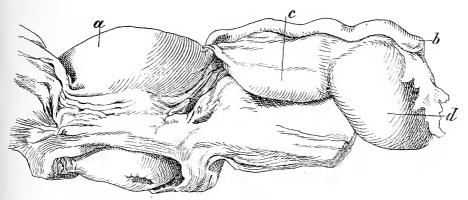

Fig. 390. Follicular cyste des Ovariums und retroflectirter Uterus. a Uterus. b Tube. c Ovarium. d Follicular cyste. Um $^1/_6$ verkleinert. Ziegler, Lehrb. d, spee. path. Anatomie, 6. Aufl.

es nur ein Follikel (Fig. 390 d), der sich stärker vergrössert, während die anderen zurückbleiben. Im Laufe der Zeit kann derselbe zu Faustgrösse heranwachsen und in seltenen Fällen sogar eine Cyste von der Grösse eines Mannskopfes und darüber bilden. Gehen gleichzeitig 2 bis 3 oder mehr Follikel eine stärkere hydropische Entartung ein, so können sie nach Atrophie der Scheidewände untereinander confluiren. Ueberschreitet die Flüssigkeitsansammlung in den Follikeln ein gewisses Maass, so geht das Ei gewöhnlich verloren, das Follikelepithel dagegen erhält sich und bildet einen einfachen Epithelbesatz von niedrigen, seltener von hohen Cylinderzellen. Neumann fand in einer grossen Follicularcyste zahllose Eier.

Nach aussen vom Epithellager kommt die bindegewebige Hülle, welche von der Theca folliculi gebildet wird. Beim Wachsthum der Cyste findet meist eine Bindegewebsbildung statt, so dass auch bei grossen Cysten die Follikelmembran dicker bleibt als die äussere Bedeckung eines dem Platzen nahen Follikels. Hält die Gewebsneubildung nicht Schritt mit der Ausdehnung, so verdünnt sich die Wand am prominenten Theil der Cyste mehr und mehr und kann schliesslich bersten.

Die cystische Entartung der Follikel hat, wenn sie hohe Grade erreicht, wohl hauptsächlich durch den Druck und die Zerrung, welche dadurch auf die anderen Theile des Ovariums ausgeübt werden, eine Atrophie des übrigen Drüsengewebes zur Folge; doch gelingt es meistens, selbst neben ziemlich grossen Cysten noch da oder dort eihaltige Follikel nachzuweisen. Je grösser die Hauptcyste wird, desto mehr bildet das Ovarialgewebe nur einen Anhang oder eine Verdickung der Wand an der Hauptcyste.

Besteht das vergrösserte Ovarium aus einer Anzahl von Cysten von ähnlicher Grösse, so pflegt zwischen den Cysten das Drüsengewebe mehr oder weniger atrophisch zu sein, doch tritt auch hier ein völliger Schwund erst bei erheblicher cystischer Entartung ein.

Die cystische Entartung der Ovarien kann sowohl einseitig als

doppelseitig auftreten.

Das cystisch entartete Ovarium kann vollkommen frei von Verwachsungen sein, besitzt indessen nicht selten strangförmige oder bandförmige Adhäsionen mit der Umgebung. Da sie auch bei geringfügiger hydropischer Entartung vorkommen, so ist es wahrscheinlich, dass ein Theil der Follicularcysten Folge entzündlicher Zustände der Ovarien und deren Umgebung ist. Ist das Abdominalostium einer Tube mit dem Ovarium fest verbunden, so kann es bei Berstung normaler oder cystisch entarteter Follikel zur Bildung einer Tubo-ovarialeyste kommen, deren Wandung theils durch die erweiterte Tube, theils durch die Membran der Eierstockcyste gebildet wird. Der Abfluss der sich ansammelnden, wohl hauptsächlich von der Tubarschleimhaut secernirten Flüssigkeit kann durch Verschluss oder Verlegung des innern Tubarostiums behindert sein, doch hat auch schon die normale Lage des Ostiums zur Folge, dass ein continuirlicher Abfluss des angesammelten Secretes nicht stattfindet, dass vielmehr nur zeitweise eine Entleerung in den Uterus eintritt (Hydrops ovariorum profluens).

Der Follicularhydrops kommt fast nur zur Zeit der geschlechtlichen Function des Eierstockes vor, und es sind die meisten einfachen Cysten des Eierstockes nichts anderes als dilatirte Follikel. Ob auch aus den gelben Körpern, welche zuweilen kleine Cystchen enthalten, grosse Cysten entstehen können, ist sehr fraglich. Von manchen Au-

toren (Scanzoni, Rokitansky) wird es indessen angenommen.

Parovarialeysten entstehen durch Dilatation von Drüsenschläuchen des Parovariums durch Anhäufung von Secret. Sie liegen zwischen den Blättern des Ligamentum tubo-ovariale und können eine sehr bedeutende Grösse erreichen. Da einzelne Parovialschläuche bisweilen noch innerhalb des Hilusstroma des Ovariums liegen, so können Parovarialcysten unter Umständen Ovarialcysten sehr ähnlich sich verhalten.

Literatur über Follicularhydrops und über Tuboovarialcysten.

Bulius, Die kleincystische Degeneration des Eierstocks, Beitr. zur Geburtsh. u. Gyn., Festschr. f. Hegar, Stuttgart 1890.

Fischel, Ueber Parovarialcysten und parovarielle Kystome, Arch. f. Gyn. XV.

Hennig, Tuboovarialcysten, Monatsschr. f. Geburtsk. XXI 1862.

Hildebrandt, Tuboovarialcysten, Die neue gyn. Universitätsklinik zu Königsberg, Leipzig 1875.

Klebs, Handb. d. pathol. Anatomie.

Letteneur, Tuboovarialcysten, Gaz. des hôp. 1859.

Neumann, Follicularcyste mit Eiern, Virch. Arch. 104. Bd.

Petit, Ovarite et kystes de l'ovarie, Nouv. arch. obst. 1888.

Richard, Tuboovarialcysten, Bull. de l'Acad. de méd. XXII 1856.

Rokitansky, Handb. d. path. Anat., u. Zeitschr. d. Ges. der Aerzte zu Wien 1855.

Tait, Lawson, Diseases of the ovaries 1873.

§ 333. Unter den Geschwülsten der Ovarien sind weitaus die häufigsten jene cystischen Bildungen, welche gewöhnlich als Kystome

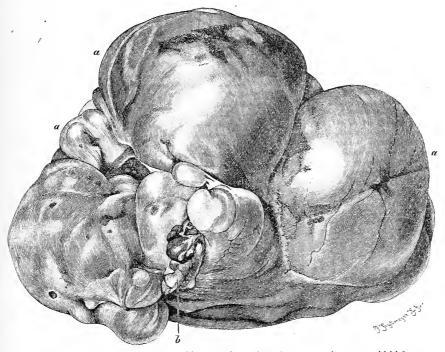

Fig. 391. Kystoma ovarii partim simplex partim papilliferum. a Glattwandige Cysten. b Durch die Wand einer Cyste durchgebrochene, weiche, papilläre Wucherung (mit einfachem verschleimenden Cylinderepithel). (Metastatische Knötchen im Peritoneum). Auf $^1/_3$ verkleinert.

53 *

836

(Eierstockskolloid v. Virchow, Myxoidkystom v. Waldeyer) bezeichnet werden. Meist sind dieselben multiloculär, seltener uniloculär, und unterscheiden sich von dem einfachen Follicularhydrops dadurch, dass sie stets mit Gewebsneubildungen verbunden sind, welche entweder der Cystenbildung vorangehen oder secundär in den Cystenwänden auftreten. Nach ihrer Genese gehören sie alle zu den epithelialen Kystomen und treten bald einseitig, bald doppelseitig auf.

Man unterscheidet zweckmässig ein **Kystoma simplex** und ein **Kystoma papilliferum** und belegt mit ersterem Namen Kystome mit glatten, mit letzterem Kystome mit papillentragenden Cystenwänden.

Das Kystoma simplex multiloculare bildet umfangreiche, 10 bis 90 Kilogramm schwere, meist frei in der Bauchhöhle liegende, nur an einem Stiele befestigte, kugelige Tumoren mit höckeriger Oberfläche (Fig. 391), an welcher stets schon eine mehr oder minder grosse Zahl von Blasen (a) sichtbar ist. In seltenen Fällen sind sie durch tiefe

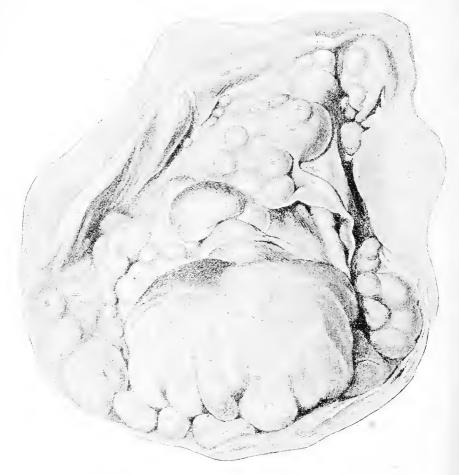

Fig. 392. Stück aus der Wand der Hauptcyste eines grossen Kystoma multiloculare simplex mit zahlreichen sich vordrängenden kleineren Cysten. Um $^1/_6$ verkleinert.

Einschnürungen in mehrere Knoten zerlegt. Auf dem Durchschnitt kann man meist eine oder auch mehrere grosse Hauptblasen unterscheiden, in deren Umgebung kleinere Blasen verschiedenster Grösse liegen, und in deren Wand sich eine Masse kleiner Blasen nach innen vordrängt (Fig. 392).

In selteneren Fällen besteht die Hauptmasse des Tumors aus kleinen Cysten, welche dem Durchschnitt eine Honigwabenähnliche Beschaffenheit verleihen (Fig. 393) und nur da und dort durch etwas grössere

Cysten unterbrochen sind.

Der Inhalt der kleinen und mittelgrossen Cysten besteht meist aus fadenziehender, schleimiger, klarer oder durch weisse Flocken,

Streifen und Pünktchen etwas getrübter, zuweilen auch aus weisslicher, katarrhalischem Secret ähnlicher oder durch Beimengung von hämatogenem Pigment rothbraun oder schmutziggrün gefärbter Flüssigkeit. Der Inhalt grösserer Cysten ist häufig dünnflüssiger und nicht mehr deutlich fadenziehend.

Die Wände der Cysten bestehen meistens aus derbem weisslichem Bindegewebe und sind oft sehr dünn, so dass der Cysteninhalt durchschimmert. Dickere Wandtheile schliessen kleinste, kaum erkennbare Cystchen ein oder bestehen auch aus einer feinen, schwammigen oder auch aus einem drüsenähnlichen, weisslichen oder röthlichen Gewebe, von dessen Schnittfläche sich weisslicher Schleim gewinnen lässt. Die Innenfläche der Cystenwände ist glatt und glänzend. In grösseren Cysten zeigen sie oft auch einzelne leistenförmige Erhabenheiten als Residuen von Wandungen einander benachbarter und durch Schwund der Zwischenwände verschmolzener Cysten.

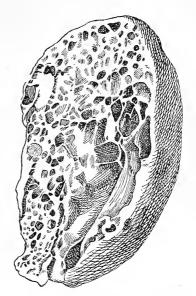

Fig. 393. Abgeschnittenes Stück eines Kystoma simplex ovarii. Um 1/6 verkleinert.

Das Kystoma papilliferum tritt in Form einkammeriger oder multiloculärer Cystengeschwülste (Fig. 394) auf, welche dadurch charakterisirt sind, dass im Innern der Cysten sich papillöse Wucherungen verschiedenster Grösse erheben, welche, sofern sie nur klein sind, der Innenfläche eine rauhe Beschaffenheit verleihen oder umschriebene kleine Höckerchen bilden, sofern sie grösser werden, den Cystenraum mehr

oder weniger vollkommen anfüllen.

Das Aussehen der Geschwulst kann dem multiloculären einfachen Kystom im übrigen gleich sehen, doch sind die Cysten oft dickwandiger; es kommen auch nicht selten kleinere Tumoren zur Beobachtung, die nur aus wenigen oder auch nur aus einer einzigen, mit papillösen Wucherungen besetzten Cyste bestehen. Bei reichlicher Entwickelung der papillösen Wucherungen kann die Geschwulst zu einem grossen Theil das Aussehen einer, wenn auch weichen, so doch compacten nicht cystischen Neubildung bieten.

Sowohl die einfachen als die papillentragenden Kystome können

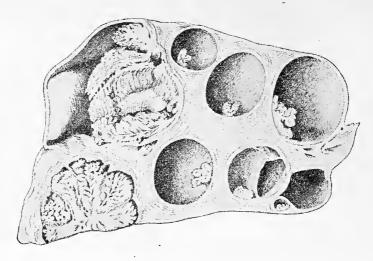

Fig. 394. Durchschnitt durch ein Stück eines Kystoma papilliferum multiloculare ovarii. Natürliche Grösse.

mit einem einfachen, niedrigen oder hohen, zuweilen flimmernden Cylinderepithel (Fig. 395) ausgekleidet sein, welches nicht selten Zeichen von Verschleimung bietet und typische Becherzellen enthält. Offenbar ist der Inhalt der Cysten grösstentheils ein Product dieses Epithels, und wenn auch im Anschluss an hyperämische Zustände oft stärkere Transsudationen aus den subepithelialen Blutgefässen stattfinden, bilden doch die Schleimproducte des Epithels meistens einen wesentlichen Bestandtheil des Cysteninhaltes, namentlich kleiner Cysten. Im Cysteninhalt sind zuweilen auch noch verschleimte Epithelien nachzuweisen; daneben enthält derselbe namentlich rundliche Zellen verschiedener Grösse, sowie Kerne, Fetttröpfchen und Fettkörnchenzellen, oft auch

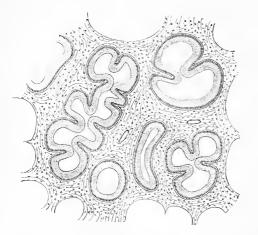

Fig. 395. Kystadenoma papilliferum ovarii. In MÜLLER'scher Flüssigkeit gehärtetes, mit Hämatoxylin gefärbtes, in Kanadabalsam eingeschlossenes Präparat. Vergr. 40.

rothe Blutkörperchen und körniges Pigment.

Die primitiven Bildungen, von denen aus die Cysten sich entwickeln, lassen sich häufig noch in den festen Theilen der Kystome nachweisen und bestehen aus einfachen Drüsenschläuchen (Fig. 395). Es macht sich indessen sowohl in einfachen als in papillösen Kystomen stets die Neigung geltend, complicirtere Bildungen zu produciren, die man ent-weder als Drüsenschläuche mit buchtigen Ausstülpungen des Epithels oder als Drüsenschläuche mit papillösen Einwucherungen des Stroma (Fig. 395) auffassen kann.

Wie die ersten Anfänge der Geschwulstbildung sich gestalten, ist mit Sicherheit nicht zu sagen. Da gelegentlich kleine einfache Cysten mit papillösen Wucherungen im Ovarium vorkommen, so ist es wahrscheinlich, dass der Process in cystisch entarteten Follikeln mit papillösen Wucherungen des Stroma beginnen kann. Da aber andererseits in den Wandbestandtheilen multiloculärer Kystome drüsenartige Schläuche vorhanden sind und nachweislich durch ihre stete Neubildung und Vermehrung das Material zur Bildung neuer Cysten liefern, so ist es wahrscheinlich, dass die Geschwulstbildung in vielen Fällen mit der Bildung von Drüsenschläuchen, welche für das Ovarium atypisch sind, beginnt, dass die Geschwulst demnach den Adenokystomen zuzuzählen ist. Diese Wucherungen gehen entweder von ausgebildeten Eifollikeln oder aber von den embryonalen Anlagen derselben oder vom Keimepithel der Oberfläche aus. Vielleicht, dass eine pathologische Entwickelung des Eierstockes zum Ausgangspunkt einer Geschwulstbildung werden kann. Dafür spricht wenigstens, dass in manchen Fällen die Entwickelung der Geschwulst in die Kindheit zurückreicht, und dass sie häufig beidseitig auftritt.

Die Ovarialkystome sind grösstentheils gutartige Geschwülste, welche zwar eine bedeutende Grösse erreichen, häufig auch mit der Umgebung Verwachsungen eingehen, welche indessen nicht Metastasen machen. Es kommen indessen Formen vor, welche eine gewisse Bösartigkeit besitzen (Fig. 391) und namentlich innerhalb der Bauchhöhle Metastasen bilden. Soweit Untersuchungen vorliegen, sind es stets Kystome, welche theils durch eine reichliche papilläre Wucherung des Stroma (Fig. 396 c d), theils durch eine üppige Epithelproduction (b) ausgezeichnet sind. Man kann geradezu den Satz aufstellen: je üppiger die papilläre Wucherung und die Epithelproduction, desto maligner die Geschwulst. Sie hat zu-

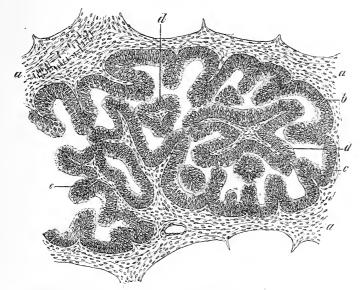

Fig. 396. Schnitt aus einem Kystoma papilliferum ovarii. a Stroma. b Geschichtetes Epithel. c Papillöse Wucherungen auf dem Längsschnitt. d Papillöse Wucherungen auf dem Querschnitt. In MÜLLER'scher Flüssigkeit und Alkohol gehärtetes, in Alaunkarmin gefärbtes, in Kanadabalsam eingeschlossenes Präparat. Vergr. 120.

840

nächst zur Folge, dass die Cysten mit wuchernden Papillomen ganz gefüllt werden und danach auf dem Durchschnitt mehr und mehr das Aussehen markiger krebsiger Tumoren erhalten. Häufig brechen die papillösen Wucherungen durch die Cystenwände durch und treten danach in Form schwammiger, blumenkohlartiger Gewächse (Fig. 397 c)

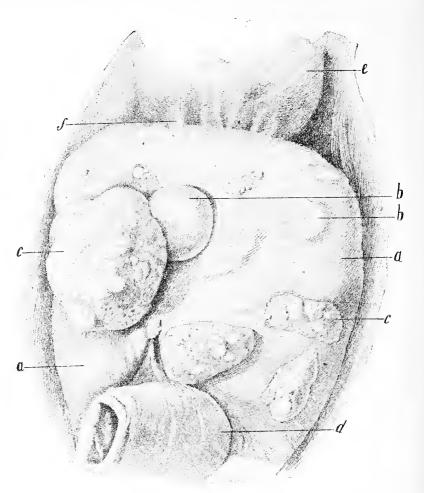

Fig. 397. Kystoma papilliferum carcinomatosum ovarii, von oben gesehen. a Tumor. b Vorspringende Cysten. c Papillöse, blumenkohlartige Wucherungen. d Rectum. e Blase. f Verwachsungsmembranen. Um $^{1}/_{3}$ verkleinert.

über die Oberfläche hervor. Die Geschwulst geht leicht festere Verwachsungen mit der Nachbarschaft (f) ein und verbreitet sich häufig namentlich in den beiden Mutterbändern. Zuweilen bilden sich auch Metastasen in der Bauchhöhle, und es kann unter Umständen das Peritoneum an den verschiedensten Stellen mit papillösen, blumenkohlartigen Wucherungen besetzt werden (vergl. Fig. 276, pag. 569). Diese Bösartigkeit setzt den Tumor klinisch in die Gruppe der Carcinome, und man kann ihn danach, wenn man will, als Kystoma papilliferum

carcinomatosum bezeichnen. Zuweilen giebt sich der krebsige Charakter dieser Neubildung noch dadurch zu erkennen, dass das Gewebe, auf welchem die papillären Wucherungen sitzen, von epithelialen Zellennestern durchsetzt wird.

In seltenen Fällen kommen auch Papillome an der Oberfläche

des Eierstockes vor, welche sich ähnlich verhalten.

Kystome mit üppiger Papillenbildung enthalten im Stroma schr häufig Kalkconcretionen.

Literatur über Kystome der Ovarien.

Baumgarten, Einfaches Ovarialkystom mit Metastasen, Virch. Arch. 97. Bd.

Beigel, Auf das Peritoneum übergreifendes Papillom, Virch. Arch. 45. Bd.

Bötteher, Beobachtungen über die Entwickelung multiloculärer Eierstockscysten, Virch. Arch.

Brodowski, Mit Flimmerepithel ausgekleidete Cysten, Virch. Arch. 67. Bd.

Coblenz, Zur Genese und Entwickelung von Kystomen, Virch. Arch. 84. Bd., und Papillöscs Kystom, Zeitschr. f. Geb. u. Gyn. VII.

Cohn, Versch, Tumoren, Zeitschr. f. Geb. u. Gyn. XII.
Flaischlen, Zur Lehre von der Entwickelung der papillären Kystome oder multiloculären Flimmerepithelkystome der Ovarien, Zeitschr. f. Geburtsh. u. Gyn. VI, und Versch. Tumoren, Zeitschr, f. Geb. u. Gyn. VI u. VII 1881-1882.

Fox, On the origin, structure and mode of development of the cystic tumours of the ovary, Med.-Chir. Trans. XLVII 1864.

Friedländer, Beitr. z. Anat. d. Cystovarien, I.-D. Strassburg 1876.

Fürst, Knochenbildung in der Wand eines Kystoms, Virch. Arch. 97. Bd.

Gusserow, Die Cysten des breiten Mutterbandes, Arch. f. Gyn. IX n. X.

Gusserow und Eberth, Papilläres Fibrom, Virch. Arch. 43. Bd. Hegar, Samml. klin. Vortr. N. 109, 1877.

Langhans, Ueber die Drüsenschläuche des menschl. Ovariums, Virch. Arch. 38. Ed.

Leopold, Verkalkung von Kystomen, Arch. f. Gyn. VIII.

Lücke und Klebs, Beitr. zur Ovariotomie und zur Kenntniss der Abdominalgeschwülste, Virch. Arch. 41. Bd.

Marchand, Beitr. zur Kenntniss der Ovarientumoren, Halle 1879.

Mayweg, Die Entwickelungsgesch. d. Cystengeschw. d. Eierstockes, I.-D. Bonn 1868.

Nagel, Beitrag zur Genese der epithelialen Eierstocksgeschwülste, Arch. f. Gyn. XXXIII 1888. Rokitansky, Zeitschr. d. Ges. d. Aerzte in Wien 1860.

Schmidt, Ein Kystoma ovarii, Frankfurt a. M. 1880.

de Sinéty et Malassez, Sur la structure, l'origine et le développement des hystes de l'ovaire, Arch. de phys. 1878, 1879, 1880 u. 1881. Spenzer-Wells, Die Krankh. d. Eierstöcke, Leipzig 1874.

Spiegelberg, Drüsenschläuche im fötalen Eierstock, Virch. Arch. 30. Bd., und Die abdominellen Cysten mit serösem Inhalt, Arch. f. Gyn. XIV.

Virchow, Verh. d. Ges. f. Geburtshülfe in Berlin III 1848.

Waldeyer, Die epithelialen Eierstocksgeschwülste, Arch. f. Gyn. I 1870.

§ 334. Unter den soliden Tumoren der Ovarien sind die Carcinome die häufigsten, doch kommen sie weit seltener vor als die Kystome. Sie bilden meist regelmässig gestaltete oder leicht höckerige Tumoren, welche etwa die Grösse eines Mannskopfes erreichen können, meist jedoch unter dieser Grösse bleiben. Sie können in jedem Alter, auch bei jugendlichen Individuen auftreten, gehören theils den derben, theils den weichen Formen an und enthalten zuweilen Krebszellennester, welche mit Eifollikeln eine gewisse Aehnlichkeit haben. Olshausen, Flaischlen und Andere fanden in Krebszellenherden hirnsandähnliche Concremente. Zuweilen geht ein Theil der Krebszellen auch eine schleimige Entartung ein. In seltenen Fällen kann auch das Stroma myxomatös werden, wobei dasselbe aufquillt und die Krebszellenherde zu Strängen zusammenschiebt, welche den Tumoren ein sehr eigenartiges Aussehen verleihen. Die Follikel gehen frühzeitig zu Grunde, doch kann der Tumor vereinzelte Cysten enthalten, welche wahrscheinlich

vor der Entstehung des Krebses vorhanden waren und sich bei dem Wachsthum mit vergrösserten.

Alle Carcinome können Metastasen machen, am häufigsten geschieht

dies innerhalb des Peritoneums.

Fibrome, Fibrosarkome und Sarkome kommen sowohl einseitig als doppelseitig vor und bilden walnuss- bis mannskopfgrosse Knoten, welche meist das ganze Ovarium einnehmen und auch im Grossen und Ganzen noch die Form des Ovariums beibehalten. Die Oberfläche ist meist mehr oder weniger höckerig.

In seltenen Fällen treten Fibrome auch in deutlich abgegrenzten rundlichen Knoten auf, neben welchen noch Ovarialgewebe erhalten ist. Nach Rokitansky, Klob und Klebs können sich aus gelben Körpern

kleine Fibromknoten bilden.

Die Consistenz und die Beschaffenheit der Tumoren richtet sich nach dem Bau der Geschwülste. Am häufigsten kommen Fibrome, Fibrosarkome und Spindelzellensarkome vor; Rundzellensarkome sind selten.

Ist die Geschwulst noch klein, sind also die Ovarien nur mässig vergrössert, so lassen sich im Geschwulstparenchym zuweilen noch Follikel oder Reste von solchen in Form kleiner Haufen epithelialer Zellen, ebenso auch Corpora fibrosa nachweisen. In seltenen Fällen kommen auch Stellen mit adenomatösen Epithelwucherungen vor, so dass man die Geschwülste als Adenofibrome und Adenosarkome bezeichnen kann. Es combiniren sich ferner fibröse oder sarkomatöse Wucherungen mit Cystenbildung, so dass Cystofibrome und Cystosarkome entstehen. Nach Angaben der Autoren (Virchow, Klebs, Klob, BIRCH-HIRSCHFELD) kommen auch Fibrome vor, welche glatte Muskelfasern enthalten.

Nicht selten finden sich an der Oberfläche der Ovarien papilläre fibröse Wucherungen, welche indessen stets klein bleiben und nicht zu den Geschwülsten gezählt werden können. Grosse papilläre Fibrome (Gusserow, Eberth, Coblenz), welche an der Oberfläche der Ovarien sitzen, sind sehr selten. Sie bilden zottige Wucherungen mit vielfachen Ramificationen. In einem von Marchand beschriebenen Falle bildete sich eine Metastase mit krebsiger Structur. Man muss danach die Geschwulst als Zottenkrebs bezeichnen. Leopold hat aus dem Eierstock ein Lymphangioma kystomatosum, Marchand und Eckhardt haben Angiosarkome beschrieben.

In allen soliden Tumoren können Verfettungs- und Erweichungs-

cysten sich bilden. Fibrome können theilweise verkalken.

Verhältnissmässig häufig kommen im Ovarium **Dermoide** (Fig. 398) vor, und zwar sowohl einfache als auch complicirte. Die ersteren bilden Cysten von der Grösse der normalen Follikel bis zu der Grösse eines Mannskopfes, welche die bekannten schmierigen Massen, sowie blonde Haare (c) einschliessen. Die anderen enthalten zugleich auch Knorpelund Knochenplatten, Zähne (d), selten Gewebe des Centralnervensystems oder des Darmrohres.

Das Corium, welches den bindegewebigen Antheil der Cystenwand bildet, trägt bald Papillen, bald nicht und kann sämmtliche Attribute der äussern Haut besitzen. Ist der Balg sehr dünn, so fehlen drüsige Einlagerungen und Haarbälge meist ganz. Die Zähne stecken in der Regel in der bindegewebigen Wand und ragen mit der Krone in das Lumen der Cysten, zuweilen sitzen sie auch auf Knochenplatten.

Meist ist nur eine Cyste vorhanden, doch können auch gleichzeitig

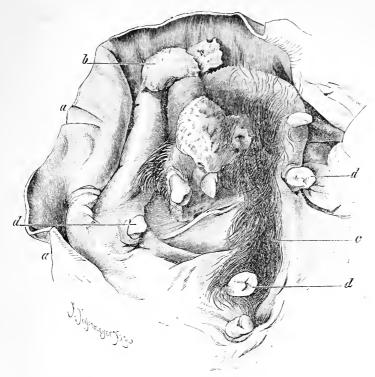

Fig. 398. Wandstück einer Dermoidcyste des Ovariums. a Wand. b Aus Fett- und Hautgewebe bestehende Prominenzen. c Haare. d Zähne.

zwei und mehr Cysten in einem und demselben Ovarium auftreten. In seltenen Fällen enthalten beide Ovarien Dermoide.

Nicht selten kommen Dermoide zugleich mit Adenokystombildung vor, so dass **Mischgeschwülste** entstehen. Die beiden Cystenformationen sind dabei entweder von einander getrennt oder combiniren sich so, dass ein und dieselbe Cyste geschichtetes Plattenepithel und Cylinderepithel, zuweilen auch noch Flimmerepithel enthält, und dass demgemäss auch der Cysteninhalt gemischt ist. Nach FRIEDLÄNDER kommt es vor, dass die Schweiss- und Talgdrüsen des Dermoides cystisch entarten. Zuweilen enthalten Dermoide auch myxomatöses und sarkomatöses Gewebe.

Die Dermoide wachsen sehr langsam und machen meistens erst in mittleren Jahren, also zur Zeit der geschlechtlichen Function des Ovariums Beschwerden. Ihre Wand geräth häufig in Entzündung, so dass Verwachsungen mit der Umgebung entstehen. Zuweilen tritt Vereiterung und Verjauchung der Cyste ein, worauf sie in die Nachbarschaft, z. B. in den Mastdarm oder die Vagina oder die Harnblase, durchbricht.

Literatur über solide Geschwülste und Dermoide der Ovarien.

Cohn, Statistische Untersuchungen über Tumoren, Zeitschr. f. Geb. u. Gyn. XII. Eckhardt, Endotheliale Eierstockstumoren, Zeitschr. f. Geburtsh. 16. Bd. 1889. Eichwald, Combin. von Dermoid und Adenom, Würzb. med. Zeitschr. V 1864. Elischer, Sarkom, D. med. Wochenschr. 1876. Flaischlen, Verschiedene Tumoren, Zeitschr. f. Geb. u. Gyn. VI 1881 u. VII 1882. Flesch, Combin. von Dermoid und Adenom, Verh. d. Würzb. phys.-mcd. Ges. 1872.

Friedländer, Combin. von Dermoid und Adenom, Virch. Arch. 56. Bd.

Gusserow und Eberth, Papilläres Fibron, Virch. Arch. 43. Bd.

Hertz, Sarkom, Virch. Arch. 36. Bd.

Kleinwächter, Verkalktes Fibrom, Arch. f. Gyn. IV.

Kolaczeck, Dermoid mit Bauchfellmetastasen, Virch. Arch. 75. Bd. Lebert, Dermoide, Mém. lus à la soc. de biol. pcnd. 1852, Paris 1853.

Leopold, Die soliden Geschwülste der Ovarien, Arch. f. Gyn. VI.

Neumann, Doppelseitiges Dermoidkystom mit Neubildung centraler Nervensubstanz, Virch. Arch. 104. Bd.

Pauly, Dermoide, Beitr. der Berl. Ges. f. Geburtsh. u. Gyn. IV 1875.

Poupinel, Des tumeurs mixtes de l'ovaire, Arch. de phys. IX 1887.

Rokitansky, Fibrom, Wiener med. Zeitung 1859.

Spiegelberg, Fibrom, Monatsschr. f. Geburtsk. XXVIII 1866.

Virehow, Die krankl. Geschwülste, und Mischgeschwulst mit Lebermetastasen, sein Arch. 75. Bd. Waelle, Ueber d. Perforat. d. Blase durch Dermoidkystome d. Ovariums, Leipzig 1881.

Wagner, E., Arch. d. Heilk. V.

Waldeyer, Epitheliale Geschwilste, Monatsschr. f. Geburtsk. XXVII 1866 u. XXX 1870, Arch. f. Gyn. I, Virch. Arch. 41. u. 55. Bd., und Fibrom, Arch. f. Gyn. II 1871.

Weitere diesbezügliche Literatur enthalten § 331 und 333.

2. Pathologische Anatomie der Tuben, des Uterus, der Scheide, des Beckenperitoneums, des Beckenbindegewebes und der äusseren Genitalien.

§ 335. Die innerhalb des Genitalstranges gelegenen Theile der Müller'schen Gänge verschmelzen in der Zeit von der achten bis zwölften Woche der Embryonalentwickelung von der Mitte des Genitalstranges aus zu einem einfachen Kanal, dessen oberes Stück zum Uterus, dessen unteres sich zur Scheide umgestaltet. Nach der im vierten oder fünften Monat erfolgten Differenzirung des Genitalkanales in Uterus und Scheide setzt sich der Uteruskörper seitlich nach dem Eileiter hin in zwei Abschnitte fort, welche als Hörner bezeichnet werden (Uterus bicornis) und welche erst später in den Körper einbezogen werden.

Vollzieht sich die Verschmelzung der Müller'schen Gänge aus irgend einem Grunde nur unvollkommen, so entsteht eine Reihe von Missbildungen, welche alle durch eine Verdoppelung des Genital-

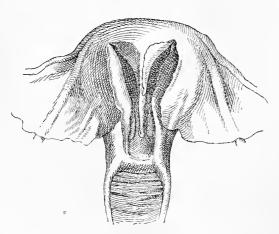

Fig. 399. Uterus bilocularis (nach GRAVEL).

kanales im Bereiche des Uterus oder der Scheide oder beider zugleich gekennzeichnet sind. Gehen auf einer Seite oder auf beiden Seiten Theile der Müller'schen Gänge verloren, oder gelangen dieselben von vornherein nicht zur Ausbildung, so entstehen mehr oder minder umfangreiche Defecte, welche entweder einseitig oder doppelseitig sind.

Durch Verkümmerung von Theilen der Müllerschen Gänge entstehen rudimentäre Bildungen, welche ebenfalls die ganzen Geschlechts-

gänge oder aber nur Abschnitte derselben betreffen.

Unter den durch mangelhafte Verschmelzung der Müller'schen Gänge bedingten Missbildungen kann man zwei Gruppen unterscheiden. In der ersten sind die Müller'schen Gänge zu einem äusserlich einfachen, normal erscheinenden Genitalrohr vereinigt, und es besteht nur eine mehr oder minder vollkommene Scheidewand zwischen der rechten und linken Hälfte des Kanales. Ist dadurch das Lumen des Uterus verdoppelt, so bezeichnet man den Zustand als Uterus bilocularis s. septus duplex (Fig. 399), die entsprechende Verdoppelung der Scheide als Vagina bilocularis s. septa. Beide Verdoppelungen kommen sowohl für sich als auch mit einander combinirt vor.

Im Uterus kann sich die Scheidewandbildung auf die Pars cervicalis und das Orificium externum oder auch auf das oberste Ende beschränken (Uterus subseptus) und ist zuweilen nur durch eine Leiste oder Falte angedeutet. Aehnlich liegen die Verhältnisse in der Scheide, wo zuweilen auch eine mehrfach perforirte Scheidewand vorkommt.

In der zweiten Gruppe sind die Müller'schen Gänge auch äusserlich nicht vollkommen vereinigt und treten mehr oder weniger aus einander. Am häufigsten kommt dies am oberen Theil des Uterus vor, der dabei in zwei Hörner (Fig. 400) sich theilt (Uterus bicornis) oder auch nur eine ambosförmige Gestalt (Ut. incudiformis) oder eine leichte Einsenkung in der Mitte (Ut. arcuatus) zeigt.

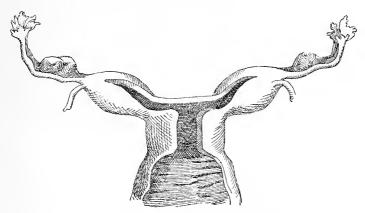

Fig. 400. Uterus bicornis (nach Kussmaul).

Ist unterhalb der Vereinigung der Uterushörner noch eine Scheidewand bis zum Orificium externum vorhanden, so bezeichnet man dies als Uterus bicornis duplex (Fig. 401), fehlt die Scheidewand oder ist sie unvollkommen, als Uterus bicornis semiduplex.

In seltenen Fällen reicht die Spaltung nach abwärts durch den ganzen Uterus (Uterus bipartitus) und betrifft unter Umständen die ganze Länge der Geschlechtsgänge, eine Missbildung, welche man als Uterus didelphys und Ut. bicornis duplex separatus bezeichnet. Letzterer kommt nur neben anderen Missbildungen vor; beide Uteri sind meist verkümmert.

Defecte und Verkümmerungen kommen sowohl bei einfachem Uterus und einfacher Scheide als bei deren Verdoppelung zur Beob-

achtung.

Bei partieller oder totaler Verdoppelung ist zuweilen das eine Rohr da oder dort verschlossen (Fig. 401c). So kann z. B. bei Verdoppelung der Scheide eine Scheide unten geschlossen sein oder schon in der Mitte oder noch höher oben enden, eine Erscheinung, die dahin zu erklären ist, dass der betreffende Müller'sche Gang nicht weiter nach abwärts reichte oder im untersten Theile obliterirte. Bei Verdoppelung am Uterus kann der eine Uterus, resp. das eine Horn verschlossen sein. Bei Uterus bicornis ist ferner das eine Horn zuweilen rudimentär und bildet nur einen soliden oder auch einen hohlen Strang, dessen Ostien verschlossen sind. Zuweilen fehlt das eine Horn ganz.

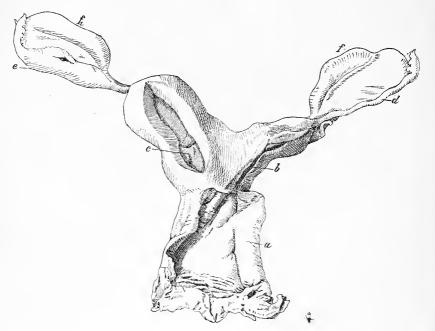

Fig. 401. Uterus bicornis bilocularis mit Hämatometra und Hämatosalpinx von einem Mädchen von 20 Jahren. a Scheide. b Rechter Uterus mit offenem Orificium. c Linker Uterus mit verschlossenem Muttermund und durch Blut dilatirter Höhle. d Rechte Tube. e Linke, durch Blut erweiterte und geplatzte Tube. ff_1 Ovarien. Um die Hälfte verkleinert.

In allen diesen Fällen besitzt der Uterus nur ein ausgebildetes Horn (Uterus unicornis). Die Tube der verkümmerten Seite ist entweder normal oder ebenfalls rudimentär, zu einem soliden Strang verkümmert.

In dem geringsten Grade einseitiger Wachsthumshemmung zeigt der Uterus nur eine schiefe Gestalt oder eine Verkrümmung nach einer Seite.

Bei normaler Verschmelzung der Müller'schen Gänge kommen Defecte und Verkümmerungen am häufigsten am Uterus vor, nur selten bleiben die ganzen Müller'schen Gänge so in der Entwickelung zurück, dass sie späterhin nur noch durch ein solides oder hohles musculöses Knötchen oder durch einen Strang angedeutet sind.

Der rudimentär entwickelte Uterus ist meist ein Uterus bipartitus oder ein Ut. bicornis oder bildet einen von einer Tube zur anderen ziehenden Strang. Nur selten fehlen die Hörner, während ein dem Corpus und der Cervix entsprechendes Mittelstück vorhanden ist. Tuben können dabei vorhanden sein oder fehlen. Nicht selten entwickelt sich der Uterus in der ersten Zeit normal und bleibt erst später im Wachsthum zurück, indem der Uteruskörper, welcher sich normaler Weise vom sechsten Jahre ab vergrössert und bei seiner vollen Ausbildung die Cervix, welche ursprünglich grösser ist als er, an Masse bedeutend übertrifft, auf der fötalen Entwickelungsstufe verharrt oder wenigstens abnorm klein bleibt; eine Missbildung, die man als Hypoplasie des Uterus oder als Uterus foetalis resp. infantilis bezeichnet (Fig. 402).

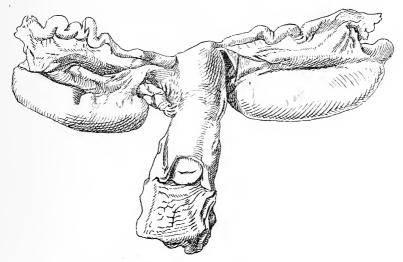

Fig. 402. In fantiler Uterus mit wohl entwickelten Ovarien von einem 18-jährigen kretinistischen Mädchen. Um $^1\!/_6$ verkleinert.

Die Ovarien können dabei wohl ausgebildet sein. Nicht selten ist gleichzeitig eine Hypoplasie des Gefässsystemes, oft eine mangelhafte Entwickelung des ganzen Körpers, zuweilen auch Kretinismus vorhanden.

Vollkommener Mangel der Tuben kommt am häufigsten neben den erwähnten hochgradigen Defecten am Uterus vor. Von sonstigen Missbildungen der Tuben sind namentlich die Trennung derselben vom Uterus, die Bildung mehrerer abdominaler Ostien, die Verkümmerung derselben zu einem soliden Strang, die Atresie des abdominalen und des uterinen Endes und die Verengerung und Verschliessung in den mittleren Theilen zu nennen.

Partieller und totaler Scheiden mangel kommt sowohl neben Defecten am Uterus als ohne solche vor, doch ist er selten. Häufiger ist ein Theil der Scheide in einen soliden Strang umgewandelt.

Atresieen und Stenosen kommen innerhalb der Geschlechtsgänge am häufigsten im Gebiete der Cervix bis zum Orificium externum, ferner am obersten und am untersten Theil der Scheide

In der Cervix wird der Schluss theils durch Schleimhaut, theils durch Muskelgewebe gebildet. Wie weit es sich bei den Atresieen um primäre Bildungsfehler, wie weit um secundär nach Entzündungen oder um anderswie entstandene Obliterationen handelt, ist nicht zu entscheiden. Stenosen des Cervicalkanales finden sich besonders bei stark entwickelter derber Cervix.

Die Stenose der Vagina ist entweder über die ganze Vagina verbreitet oder aber local und dann häufig durch quer- und schräggestellte Faltenbildungen bedingt. Ausgedehnte Stenosen kommen namentlich neben sonstiger Missbildung der Geschlechtsgänge vor. Behält der Uterus im Pubertätsalter seine kindliche Form bei, so bleibt auch die

Vagina eng und kurz (Vagina infantilis).

In seltenen Fällen kommt an der Hinterwand der Scheide dicht hinter dem Scheideneingang eine blindsackartige, mitunter für einen Finger durchgängige, der Vagina parallel verlaufende oder seitlich von ihr ablenkende, glattwandige Ausstülpung vor. Nach Breisky handelt es sich dabei um eine Erweiterung und Verlängerung an dieser

Stelle schon normal vorkommender Schleimhautlakunen.

Der **Hymen** bildet normaler Weise eine an der hinteren Wand vorspringende Schleimhautfalte, welche die Scheide gegen den Sinus urogenitalis abgrenzt und bei geschlossenem Sinus eine Längsspalte um-

säumt.

Bei Neugeborenen bildet der Hymen eine röhrenförmige Vorragung, die sich unter Umständen auch später noch erhält. Normal ist der Hymen halbmondförmig, geht indessen zuweilen in einen Ring über und kann in nicht allzu seltenen Fällen eine Membran ohne Oeffnung bilden (Atresia vaginae hymenalis). Es kommen ferner auch doppelte (H. septus) oder mehrfache Durchbrechungen des Hymen (H. cribriformis), Auszackungen und Papillen des freien Randes (H. denticulatus und fimbriatus) sowie Bildung eines zweiten Hymens oberhalb des normalen vor. Mangel des Hymens ist sehr selten.

Literatur über Missbildungen der Tuben, des Uterus, der Scheide und des Hymens.

Beigel, Die Krankh. d. weibl. Geschl. II.

Breisky, Die Krankh. d. Vagina, Billroth's Handb. d. Frauenkrankh. III, Stuttgurt 1886.

Boivin et Angès, Anat. pathol. de l'utérus, Paris 1866.

Dohrn, Bildungsfehler des Hymens, Zeitschr. f. Geb. u. Gyn. XI.

Fürst, Monatsschr. f. Geburtsh. XXX.

Huber, Verdoppelung des Uterus und der Vagina, Virch. Arch. 108. Bd.

Klebs, Handb. d. path. Anat., Berlin 1876. Klob, Pathol. Anat. d. weibl. Sexualorgane, Wien 1864. Kussmaul, Von dem Mangel u. s. w. der Gebärmutter, Würzburg 1859.

Mayrhofer, Entwickelungsfehler u. Entzündung d. Gebärmutter, Handb. d. Frauenkrankh., Stuttgart 1882.

Müller, P., Entwickelungsfehler des Uterus, Handb. d. Frauenkrankh. I, 2. Auft. 1885.

Rieder, Gärtner'sche Gänge, Virch. Arch. 96. Bd.

Schatz, Arch. f. Gyn. I u. II.

§ 336. Die Tuben oder Eileiter sind, anatomisch betrachtet, musculöse, mit einer Schleimhaut ausgekleidete Röhren, deren Epitheldecke aus einem einschichtigen flimmernden Cylinderepithel besteht. Die Schleimhaut ist ausgezeichnet durch reiche Faltenbildung.

Bei congestiver Hyperamie, wie sie im Gebiete des Geschlechtsapparates zur Zeit der Menstruation, bei Beischlaf, bei manchen acuten Infectionskrankheiten vorkommt, ist auch die Tubarschleimhaut Sitz hyperämischer Zustände, und es kann zu Blutungen kommen, die in seltenen Fällen zu Austritt von Blut aus den Tuben in die Bauchhöhle führen.

Die Entzündung der Tuben, die Salpingitis, kommt am häufigsten nach Entzündungen des Uterus und des Beckenperitoneums vor und verbindet sich im ersteren Falle gewöhnlich bald mit Entzündungen des Beckenperitoneums und der Oberfläche des Eierstockes. Stellen sich in deren Gefolge Exsudationen ein, so kommt es zu Verklebungen der Tuben mit der Nachbarschaft, also mit dem Ovarium oder dem breiten Mutterbande, oder mit der Hinterwand des Uterus und weiterhin zu mehr oder minder festen strang- und bandförmigen bindegewebigen Verwachsungen (Fig. 388 $c\,c_1$ p. 830), wobei die Tuben mehr oder weniger aus ihrer Lage gebracht und an ihrem abdominalen Ende oft verschlossen werden.

Je nach dem Secret, das die Tuben enthalten kann man schleimige, eiterige, schleimig-eiterige, seröse und hämorrhagische Entzündungen der Tuben unterscheiden. Ist das abdominale Ende durch Verwachsungen verschlossen, und ist gleichzeitig auch der uterine Theil der Eileiter durch Schleimhautschwellung oder durch eingedicktes Secret oder durch Abknickung der Tuben oder Obliteration des Lumens verlegt, so können sich in dem abgeschlossenen Theil grössere Mengen einer schleimigen oder schleimig-serösen oder eiterigen oder blutigen Flüssigkeit ansammeln und so Zustände herbeigeführt werden, welche als Hydrops tubarum, Pyosalpinx, Hämatosalpinx (Fig. 401 e) oder Haematoma tubarum bezeichnet werden.

Die Tube erscheint bei mässiger Flüssigkeitsansammlung erweitert und geschlängelt (Fig. $388\,c\,c_1$). Bei stärkerem Hydrops schwillt sie zu einer mehr ovalen dünnwandigen Blase an. Bei eiterigen Entzündungen kann die Wand stellenweise vereitern, so dass es zu einem Durchbruch des Eiters in die Bauchhöhle kommt. In anderen Fällen dickt sich der Eiter ein und verkreidet. Bei Ansammlung von schleimiger oder blutiger Flüssigkeit erfolgen zuweilen ebenfalls Berstungen. Ist die uterine Oeffnung nur verengt oder normal weit, so kann die in der Tube sich ansammelnde Flüssigkeit zeitweise abfliessen (Hydrops tu bae profluens). Unter besonderen Bedingungen kann auch im Uterus retinirte blutige, schleimige oder eiterige Flüssigkeit durch das Tubarostium bis in die Tuben zurückgestaut werden und in die Bauchhöhle einfliessen, oder bei Verschluss des Abdominalostiums sich in den Tuben ansammeln.

Salpingitis kann durch verschiedene Infectionen entstehen; die eiterigen Formen werden theils durch die gewöhnlichen Eiterkokken, theils durch Gonokokken verursacht, doch sind zur Zeit der anatomischen Untersuchung die Mikroorganismen meist nicht mehr nachweisbar. Die Mucosa ist mehr oder weniger stark zellig infiltrirt, und es können an der Infiltration auch die Muscularis und die Serosa Theil nehmen. Bei länger dauernden Entzündungen gehen die Falten und die papillösen Erhebungen der Schleimhaut nicht selten eine hypertrophische Wucherung ein und es können sich auch die übrigen Wandbestandtheile verdicken, so dass man den Process als Salpingitis prolifera bezeichnen kann. Durch Verwachsung von papillösen Wucherungen, welche ihr Epithel zum Theil verloren haben, können abgeschlossene mit Epithel ausgekleidete Cystchen entstehen. In seltenen Fällen finden sich am uterinen Theil der Tuben umschriebene tumorartige bis bohnengrosse Wandverdickungen,

welche (Chiari) wesentlich auf einer hypertrophischen Wucherung der Muscularis beruhen und mit Epithel ausgekleidete Cystchen einschliessen. Nach CHIARI ist ihre Entstehung auf die Bildung von Schleimhautausstülpungen, an die sich eine Hypertrophie der Muscularis anschliesst. zurückzuführen und als eine Folgeerscheinung von Entzündungen anzusehen.

Tuberculose der Tuben kommt sowohl bei Kindern als bei Erwachsenen vor und tritt meist doppelseitig auf. Der Uterus wird oft erst secundär in Mitleidenschaft gezogen, kann indessen auch primär erkranken. Der Beginn und die Ausbreitung des tuberculösen Processes erfolgt in derselben Weise wie in anderen Schleimhäuten und hat am meisten Aehnlichkeit mit den tuberculösen Ureterenerkrankungen. Bei weit vorgeschrittenem Process sind die Tuben mit käsigen Massen gefüllt und erweitert, die Schleimhaut, zuweilen auch die Muscularis in graues, gelatinöses Granulationsgewebe umgewandelt, welches an der Oberfläche in käsigem Zerfall begriffen ist. Die Tubentuberculose kann als einzige tuberculöse Affection im Körper auftreten. Im Verlaufe der Erkrankung kann sich Peritonitis hinzugesellen, welche zuweilen einen eiterigen, unter Umständen sogar einen jauchigen Charakter trägt, eine Erscheinung, die wohl durch Mischinfection zu erklären ist.

Von Geschwülsten kommen zunächst Fibrome und Fibromyome in Form kleiner Knötchen, welche von der Muscularis ausgehen, vor, sind indessen weit seltener als im Uterus. Durch locale Wucherung der Schleimhautpapillen können sich auch papillöse Fibrome bilden. Carcinome können vom Uterus oder den Ovarien auf die Tuben übergreifen und kommen in sehr seltenen Fällen auch primär in den

Tuben vor.

Unter den Cysten, welche an der Aussenfläche der Tuben vor-kommen, ist zunächst die Morgagni's che Hydatide zu nennen, welche dem abdominalen Tubarende in Form eines gestielten Bläschens aufsitzt und das oberste Ende des Müller'schen Ganges darstellt. Sodann kommen auf den Eileitern und den breiten Mutterbändern nicht selten mohnkorn- bis höchstens erbsengrosse Bläschen mit kolloidem Inhalte vor.

Literatur zur pathologischen Anatomie der Tuben.

Bandl, Die Krankheiten der Tuben u. s. w., Handb. d. Frauenkrankh. von Billroth II 1885. Brouardel, De la tuberculose des org. gén. de la femme, Thèse de Paris 1865.

Chiari, Zur pathol. Anatomie des Eileiterkatarrhs, Zeitschr. f. Heilk. VIII 1887. Cornil, Sur les salpingites, Journ. des conaissances méd. 1888.

Cornil et Terillon, Anatomie et physiologie pathologiques de la salpingite et de l'ovarite, Arch. de phys. X 1887.

Eberth und Kaltenbach, Zur Pathologie der Tuben, Zeitschr. f. Geburtsh. XVI 1889.

Hegar, Entstehung der Genitaltuberculose des Weibes, Stuttgart 1886.

Hennig, C., Die Krankheiten der Eileiter u. s. w., Stuttgart 1876. Martin, Zur Pathologie der Eileiter, Dtsch. med. Wochenschr. 1886.

Mordret, Études anatomo-pathologiques et clin. sur les salpingo-ovarites, Paris 1890. Orthmann, Beitr. zur normalen Histologie und zur Pathologie der Tuben, Virch. Arch. 108. Bd. 1887, und Ueber Carcinoma tubae, Zeitschr. f. Geburtsh. u. Gyn. XV 1888. Schramm, Tuberculose, Arch. f. Gyn. XIX 1882. Sillaud, Des tubercules de l'ovaire et des trompes, Thèse de Paris 1861.

Spaeth, Ueber die Tuberculose der weiblichen Genitalien, I.-D. Strassburg 1885.

§ 337. Der Uterus ist ein länglich-birnförmiges, von vorn nach hinten abgeplattetes, bei Nulliparen 5,5—8,0 cm, bei Primiparen und Multiparen 9,0—9,5 cm langes, 3,5 bis 5,6 cm breites, im Wesentlichen musculöses Organ, welches eine von einer drüsenreichen Schleimhaut ausgekleidete Höhle einschliesst. Er ist mit den seitlich von seinem Fundus abgehenden Tuben zwischen Blase und Mastdarm eingeschoben, hebt die Einsenkung des Bauchfelles zwischen Blase und Mastdarm in Form einer quergestellten Platte in die Höhe und trennt dieselbe in eine Excavatio vesico-uterina und recto-uterina.

Bei Kindern und jungfräulichen Individuen liegt der Uterus der Hinterwand der Blase an und hält diese Beziehung auch bei Entleerung der Blase fest, so dass die Excavatio recto-uterina sich öffnet. Bei Frauen, die geboren haben, liegt der Uterus bald an der Hinterwand der Blase, bald in der Excavatio recto-uterina, so dass er mit der

Hinterwand der Blase annähernd einen rechten Winkel bildet. Von den Gynäkologen wird ersteres als das Normale angesehen. Nach dem Tode ist der Uterus bei Frauen häufig nach hinten gesunken.

Die Axe des Uteruskörpers bildet mit derjenigen der Cervix meist einen nach vorne offenen Winkel, und man bezeichnet diese Abknickung als Anteflexio uteri. In geringem Grade vorhanden ist die Anteflexion ein physiologischer Zustand, eine stärkere Knickung (Fig. 403) muss als pathologisch angesehen werden.

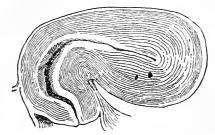

Fig. 403. Anteflectirter jung-fräulicher Uterus im Sagittaldurchschnitt. Um $^1/_6$ verkleinert.

Knickt sich der Uteruskörper in der Weise gegen die Cervix ab, dass er mit ihr einen nach hinten offenen Winkel bildet, so bezeichnet man dies als **Retroflexio uteri** (Fig. 404). Erhält der Uterus, ohne dass die Lagerungsbeziehung des Körpers zu der Cervix sich ändert, eine stärkere Neigung nach vorne oder nach hinten als gewöhnlich, so bezeichnet man dies als eine **Versio uteri.**

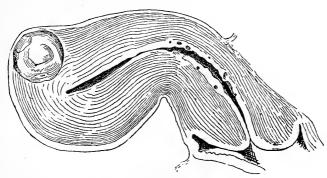

Fig. 404. Retroflectirter Uterus einer Frau mit einem kleinen interstitiellen Fibrom. Um $^{1}/_{\rm g}$ verkleinert.

Versionen und Flexionen des Uterus sind sehr häufig mit einander combinirt und können mit Deviationen des Uterus nach der Seite sowie mit Aenderungen des Standes complicirt sein. Bei starken Flexionen kann der Winkel zwischen Körper und Cervix spitz werden. Die Knickungsstelle entspricht fast immer dem inneren Muttermund; nur sehr selten fällt sie in die Cervix. Bei sehr starken Retroversionen kann der Muttermund nach vorn gegen die Symphyse, unter Umständen

sogar nach oben gerichtet sein.

Versionen kommen besonders durch Vergrösserungen des Uterus sowie durch häufige Anstrengung der Bauchpresse zu Stande, vorausgesetzt, dass das Uterusparenchym resistent und starr ist. Ist dasselbe weich und schlaff, so bewirken die nämlichen Momente Flexionen. seltenen Fällen sind pathologische Anteflexionen oder Retroflexionen Entwickelungsfehler. Endlich können auch Verwachsungen des Uterus mit der Umgebung Versionen oder Flexionen herbeiführen.

Als Folge der Flexionen sind namentlich Störungen des Blutab-flusses bei der Menstruation, sowie Stauungen, Schleimhautblutungen und Entzündungen des Uterusparenchymes sowie auch des Bauchfell-

überzuges hervorzuheben.

Seitliche Deviationen (Inversio et Inflexio lateralis) des Uterus können durch Geschwülste, parametritische Exsudate, Ver-

wachsungen mit der Umgebung etc. bedingt sein.

Als Senkung und Vorfall oder Prolapsus bezeichnet man eine Verlagerung des Uterus nach unten gegen die Scheide, wobei der Muttermund sich dem Scheideneingang nähert und schliesslich durch denselben nach aussen tritt. Ermöglicht wird die Senkung durch eine Erschlaffung derjenigen Gewebe, welche den Uterus in seiner Lage erhalten.

Liegt der Uterus nur tiefer als normal, ist also der Muttermund noch nicht in der Schamspalte sichtbar, so bezeichnet man dies als Senkung im engeren Sinne; bei unvollständigem Vorfall liegt ein Theil, bei vollständigem Vorfall der ganze Uterus vor den äussern Genitalien und ist mit der nach aussen umgestülpten Scheide

überdeckt.

Das Gewebe der nach aussen umgestülpten Scheide wird im Laufe der Zeit mehr oder weniger hypertrophisch, die Querrunzeln verstreichen und die Epitheldecke wird trocken, der verhornenden Epidermis ähnlich. Sehr häufig stellen sich zufolge äusserer Läsionen Entzündungen und Geschwürsbildungen ein, und Uterus und Cervix schwellen in Folge der dabei vorhandenen Stauungen an und werden ebenfalls hypertrophisch. Durch den Zug, welchen die Scheide an der nach aussen drängenden Cervix ausübt, wird der Muttermund auseinandergezerrt und der untere Theil des Cervicalkanales nach aussen gestülpt (Ektropium), so dass unter Umständen der innere Muttermund am Eingang erscheint. Im Gegensatze dazu kann der äussere Muttermund auch verkleben.

Der Vorfall des Uterus zieht die vordere Wand des Mastdarmes und die hintere Wand der Blase nach sich und führt zu Ausbuchtungen

der betreffenden Wandtheile.

Stellen sich in der Umgebung des prolabirten Uterus oder im kleinen Becken Verwachsungen ein, so kann der Prolaps in seiner

Lage fixirt werden, so dass er nicht mehr reponibel ist.

Elevationen oder Verlagerungen des Uterus nach oben kommen durch unter ihm liegende Geschwulstbildungen, welche ihn hinaufdrängen, oder durch Zerrungen zu Stande, welche von Geschwülsten, die mit dem Uterus in Verbindung stehen und in die Bauchhöhle hinaufwachsen, oder aber durch peritonitische Adhäsionen ausgeübt werden. Der Uterus und die Scheide können dabei sehr erheblich in die Länge gezogen werden, so dass das Scheidengewölbe verstreicht und die

Scheide trichterförmig in das Os externum uteri übergeht.

Als Inversio bezeichnet man eine Einstülpung des Fundus uteri in das Cavum uteri. Bei Inversionen geringeren Grades liegt der Fundus noch oberhalb des inneren Muttermundes, bei stärkerer Inversion tritt er in die Scheide ein und fällt schliesslich nach aussen vor. Man unterscheidet danach drei Grade, eine Einstülpung, eine Umstülpung und einen Prolapsus uteri inversi.

Die Inversionen entstehen, abgesehen von den im Wochenbett auftretenden, durch Geschwulstbildungen im Fundus, welche zu einer Atrophie der Uteruswand führen und gleichzeitig einen Zug am Fundus ausüben. Die Umstülpung erfolgt meist nur bis zur Cervix, die sich

in ihrer Lage erhält.

Literatur über Lageveränderungen des Uterus.

Bayer, Zur phys. und pathol. Morphologie des Uterus, Gynäkol. Klinik von Freund, Strassburg 1885.

v. Franque, O., Der Vorfall der Gebärmutter, Würzburg 1869.

Fritsch, Die Lageveränderungen der Gebärmutter, Handb. d. Frauenkrankh. von Billroth I, Stuttgart 1885.

Le Gendre, De la chute de l'utérus, Paris 1860.

Grenser, Angeborene Retroversio, Arch. f. Gyn. XI. Henke, Topograph. Anat. d. Menschen, Berlin 1884.

His, Arch. f. Anat. 1878.

Hofmeier, Schröder's Handb. der Krankheiten der weiblichen Geschlechtsorgane, Leipzig 1889.

Hueter, Die Flexionen des Uterus, Leipzig 1870.

Klob, Path. Anatomie der weiblichen Sexualorgane, Wien 1864.

Martin, Die Neigungen und Beugungen der Gebärmutter, Berlin 1870.

Säxinger, Prolapsus, Prager Vierteljahrsschr. 1867. Schultze, B., Arch. f. Gynäkol. IV, VIII und IX.

Walcher, Senkung und Vorfall des Uterus, Tübingen 1887.

Die Schleimhaut des Uterus ist ein an Drüsen sehr reiches Gewebe, welches ohne Vermittelung einer abgrenzbaren Submucosa in das Bindegewebe der Muscularis übergeht. Die Oberfläche ist mit einem hohen, flimmernden Cylinderepithel bedeckt, welches sich tief in die Drüsen hinein fortsetzt. Das Stroma ist ein überaus zellreiches, feinfaseriges Gewebe, dessen tiefste Lagen Muskelzüge enthalten. Die Drüsen sind einfache und verzweigte, in ihrem Endabschnitt zum Theil geschlängelte, mit Cylinderepithel ausgekleidete In der Cervix bildet die Schleimhaut die als Plicae palmatae bekannten leistenförmigen Erhabenheiten. Im untern Abschnitt der Cervix wird die Schleimhaut derber, an Bindegewebsfasern reicher. Zugleich werden die Drüsen spärlicher und zum Theil auch kürzer als im Körper und acinösen Drüsen ähnlich ausgebuchtet. Gegen das unterste Drittheil des Cervicalkanales geht das Cylinderepithel in geschichtetes Plattenepithel über, welches auch die Lippen der Portio vaginalis bedeckt und in das Scheidenepithel sich fortsetzt.

Wo die Plicae palmatae enden, treten in der Schleimhaut kleine kegelförmige Papillen auf, welche namentlich in der Umgebung des

Muttermundes zu reichlicher Entwickelung gelangen.

Sowohl die Zahl, die Grösse und die Configuration der Drüsen als auch die Ausbreitung des Cylinderepithels nach abwärts ist bei den einzelnen Individuen ziemlich verschieden und bei ein und demselben Individuum nicht zu allen Zeiten gleich. Die Portio vaginalis ist bei manchen Individuen ziemlich drüsenreich, bei anderen fehlen Drüsen fast ganz oder sind wenigstens nur spärlich, und die Portio besteht wesentlich aus einem gefässreichen Bindegewebe und aus Muskelzügen.

Im hohen Alter nimmt im Allgemeinen die Dicke und der Zellreichthum der Schleimhaut ab und es wird das Gewebe deutlich faserig; die Epithelzellen werden niedriger und verlieren die Flimmerhaare. Von den Drüsen geht ein Theil verloren, namentlich in der Cervix, die restirenden erleiden vielfach cystische Erweiterungen (Ovula Nabothi).

Zur Zeit der Menstruation ist die Schleimhaut Sitz einer intensiven congestiven Hyperämie, zufolge welcher eine mehr oder minder grosse Menge von Blut aus den oberflächlichen Gefässen der Schleimhaut austritt. Ein Theil des extravasirten Blutes kann zwischen den Epithelzellen nach aussen treten, doch kommt es meist zu Abhebungen des Epithellagers und damit zu einem Untergang der Epitheldecke. An Orten stärkerer blutiger Infiltration werden auch die oberflächlichen Lagen des Bindegewebes abgestossen, und es können ganze Theile der Schleimhaut verloren gehen. Bis zur nächsten Menstruation wird der Verlust an Schleimhautgewebe jeweilen wieder vollständig ersetzt.

Die Menge des austretenden Blutes ist individuell sehr verschieden und kann unter Umständen sehr bedeutend werden, so dass man die Erscheinung als Menorrhagie bezeichnet. Zuweilen werden am 2. bis 4. Tage der Menstruation mit oder ohne Schmerzen nicht nur Blut, sondern Fetzen und grössere Membranen, zuweilen röhrenartige Gebilde oder auch vollkommene Abgüsse des Cavum uteri nach aussen entleert, eine krankhafte Erscheinung, welche gewöhnlich als **Dysmenorrhoea** membranacea bezeichnet wird. Die Oberfläche dieser Membranen ist bald glatt, bald zerfetzt, bald auch auf der einen Seite glatt, auf der anderen rauh.

Gleichzeitig ist auch ihre Zusammensetzung eine sehr verschiedene, und es ist offenbar das, was man mit dem Namen einer Dysmenorrhoea membranacea belegt hat, nicht immer die nämliche Erkrankung.

Zunächst kommen Fälle vor, in denen die Membran lediglich aus Fibrin, lymphoiden Rundzellen und rothen Blutkörperchen besteht, sonach nichts anderes darstellt als eine Gerinnungsmasse, welche sich an der Oberfläche der Uterusschleimhaut gebildet hat. Die Derbheit, welche diese Gerinnungen zuweilen zeigen, spricht dafür, dass sie in einem Theil der Fälle von der vorhergegangenen Menstruation stammen und erst bei Eintritt neuer Blutungen ausgestossen werden. Sind die Membranen weich und sehr reich an Rundzellen, so sehen sie frischen eiterig-fibrinösen Exsudationen ähnlich und sind wohl auch als frisch entstandene Bildungen anzusehen.

Eine zweite Form membranöser Abgänge aus dem Uterus zeigt in unverkennbarer Weise den Charakter einer zellreichen Uterinschleimhaut und besteht danach aus einem zellreichen, zarten Bindegewebe, aus Blutgefässen sowie aus Drüsenschläuchen, deren Epithel theils noch unverändert, theils geschwollen und in Desquamation begriffen ist. Ein Theil des Gewebes ist auch von rothen Blutkörperchen dicht durchsetzt. Es handelt sich danach zweifelles um partielle Abstossung einer zufolge der Menstruation von Hämorrhagieen durchsetzten Schleimhaut und es können sich unter Umständen sogar die tieferen Schichten der Schleimhaut losstossen.

Endlich können die Membranen auch aus einer einfachen oder mehrfachen Lage (Fig. 405 a und Fig. 406 c) polygonaler Plattenepithelien bestehen, welche in regelmässiger Anordnung den Drüsenmündungen entsprechende Lücken (Fig. 405 $\,c$ und Fig. 406 $\,b$) zeigen, in deren Umgebung concentrisch angeordnete Epithelien einen dicken Ring (Fig. 405 $\,b$) bilden.

Fig. 405. Durch die Scheide abgegangene Membran bei Dysmenorrhoea membranacea. a Doppeltes Lager von polygonalen Plattenepithelien. b Concentrisch um ein Drüsenlumen gelagerte Epithelschicht. c Drüsenlumen. In Alkohol gehärtetes, mit Hämatoxylin gefärbtes, in Kanadabalsam eingeschlossenes Präparat. Vergr. 300.



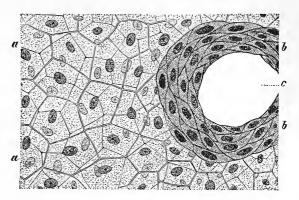

Da die Schleimhaut des Uterus normaler Weise kein Plattenepithel enthält, und da die Plattenepithel tragende Scheide wenig Drüsen besitzt, so stammen diese Membranen wohl zunächst aus der Cervix. Da dieselben unter Umständen eine Länge von 3 bis 4 cm erreichen, so muss man annehmen, dass bei den betreffenden Individuen das Plattenepithel weiter als gewöhnlich in die Cervix, unter Umständen sogar bis in das Corpus uteri hinaufreicht. Nach Beobachtungen von

Zeller scheint eine Production von geschichtetem Plattenepithel im Gebiete der Cervix und des Corpus bei chronischer Endometritis nicht selten vorzukommen.

Fig. 406. Durch die Scheide abgegangene Membran bei Dysmenorrhoea membranacea a Lager übereinander geschichteter Epithelien. δ Drüsenlumina. c Lager polygonaler Zellen. Behandlung wie bei Fig. 405. Vergr. 30.



Bestehen die Membranen (Beigel, Leopold) lediglich aus Plattenepithel, so können sie auch von der Portio vaginalis uteri oder aus der Scheide stammen.

Die Ursache der Ausstossung der Membranen dürfte, von den oberflächlich liegenden Thromben abgesehen, meist in Entzündungen des Endometrium zu suchen sein. Man kann den Process danach auch als Endometritis exfoliativa (Leopold) bezeichnen.

Metrorrhagieen oder Blutungen aus der Schleimhaut des Uterus ausserhalb der Zeit der Menses, der Schwangerschaft und des Wochenbettes kommen namentlich bei Hämophilie, Scorbut, bei acuten Entzündungen, im Verlauf von verschiedenen Infectionskrankheiten, wie Typhus abdominalis, Pocken, Scharlach, Masern, Cholera u. s. w., sowie von Intoxicationen, wie z. B. Phosphorvergiftung, vor. Sie sind ferner häufige Folgen von hyperplastischen Wucherungen der Uterinschleim-

haut, von Geschwüren und von Geschwülsten, welche sich in der Schleimhaut oder im naheliegenden Uterusparenchym entwickelt haben. Bei starken Blutungen kann das ausgetretene Blut im Innern des Uterus gerinnen.

Literatur über die normale Anatomie der Uterusschleimhaut und über deren Veränderungen bei der Menstruation.

Fischel, Arch. f. Gyn. XV, XVI u. XVIII.

Friedländer, Phys.-anat. Unters. über den Uterus, Leipzig 1870.

Gaillard, Lec. clin. sur la menstruation, Paris 1885.

v. Kahlden, Ueber das Verhalten der Uterusschleimhaut während und nach der Menstruation. Beitr. zur Geburtsh. u. Gynäk., Festschr. f. Hegar, Stuttgart 1889.

Kundrat und Engelmann, Stricker's med. Jahrb. 1873.

Küstner, Das untere Uterinsegment u. s. w., Jena 1882.

Leopold, Studien über die Uterusschleimhaut während Menstruation, Schwangerschaft u. Wochenbett, Arch. f. Gynäk. XI u. XII.

Lott, Zur Anat. u. Phys. d. Cervix, 1873.

Möhrike, Die Uterusschleimhaut in den versch. Altersperioden und zur Zeit der Menstruation, Ztschr. f. Geb. u. Gyn. VII.

Ruge und Veit, Zeitschr. f. Geburtsh. u. Gyn. II u. V. de Sinéty, Gaz. méd. de Paris 1878. Williams, Obst. J. of Great Britain 1874.

Wyder, Beitr. zur norm. u. pathol. Histol. der menschlichen Uterusschleimhaut, Arch. f. Gyn.

Literatur über Dysmenorrhoea membranacea.

Beigel, Arch. f. Gynäk. IX. Finkel, Virch. Arch. 63. Bd.

Hegar und Maier, Virch. Arch. 52. Bd.

Hoggan, G. und Fr. E., Arch. f. Gynäk. X.

Huchard et Labadie-Lagrave, Arch. gén. I 1870 u. II 1871.

Kleinwächter, Dysmenorrhoea membranacea, Wiener Klinik 1885.

Leopold, Arch. f. Gynäk. X 1876.

Mandl, Wiener med. Presse 1869.

Mayrhofer, Die Sterilität des Weibes, Billroth's Handb. d. Frauenkrankh. II 1882.

Müller, P., Die Sterilität des Weibes, Handb. d. Frauenkrankh. I 2. Aufl. 1885.

Overlach, Pseudomenstruation nach Phosphorvergiftung, Arch. f. mikr. Anat. XXV 1885.

Scanzoni, Die chronische Metritis, Wien 1863.

Solowieff, Arch. f. Gyn. II.

Zeller, Plattenepithel im Uterus, Zeitschr. f. Geb. u. Gyn. XI 1885.

Die Endometritis, d. h. die Entzündung der Uterusschleimhaut, kann sowohl auf die Cervix oder den Uteruskörper beschränkt, als auch über die ganze Innenfläche des Uterus verbreitet vorkommen. Am häufigsten ist sie eine von der Scheide aus fortgeleitete, seltener eine hämatogene Erkrankung und schliesst sich nicht selten an die Menstruation oder an das Wochenbett an. Die infectiösen Formen werden am häufigsten durch Tripperkokken verursacht.

Die acuten Entzündungen stimmen in ihrem Verlauf im Allgemeinen mit den Entzündungen anderer Schleimhäute überein, doch kommen denselben auch einige Eigenthümlichkeiten zu. Meist handelt

es sich um katarrhalische Entzündungen.

Das normale Secret der Cervix ist zäh, schleimig, dasjenige des Corpus ist dünnflüssiger, ärmer an Mucin und wird nur in geringen Mengen producirt. Bei Katarrh wird das Secret reichlicher, ist schleimig oder gewinnt einen eiterigen Charakter (Fluor albus) und enthält dann häufig Mikroorganismen (Kustner). Bei heftiger Entzündung kann sich dem Eiter Blut beimischen.

Bei frischen katarrhalischen Entzündungen ist die Schleimhaut ge-

röthet und geschwellt, stark durchfeuchtet und zellig infiltrirt, zuweilen auch von Blutungen durchsetzt. Bei heftiger Entzündung können Theile der Schleimhaut exfoliirt werden. Das Deckepithel geht durch Verschleimung und Desquamation häufig in grosser Ausdehnung verloren, und auch die epitheliale Auskleidung der Drüsen kann sich lockern und theilweise ausgestossen werden.

Chronische Entzündungen können im Uterus eine graue Pigmentirung und eine Atrophie der Schleimhaut zur Folge haben, welche namentlich die Drüsen betrifft, indem ein Theil derselben verödet. Auch das Bindegewebe wird zellärmer und derber, doch ist zu erwähnen, dass dies nicht häufig geschieht, indem die Uterusschleimhaut eine

grosse Regenerationskraft besitzt.

Die Schleimhaut kann bei vorhandener Atrophie glatt und mit einem niedrigen, flimmerlosen Epithel bedeckt sein. Nicht selten enthält sie kleine Cystchen oder ist unregelmässig gestaltet, zum Theil gewulstet und stellenweise mit kleinen polypösen oder papillösen Wucherungen besetzt (s. § 340), Veränderungen, welche Veranlassung gegeben haben, den Process als Endometritis hyperplastica oder als E. fungosa, s. villosa, s. polyposa zu bezeichnen. Die Wulstungen sind indessen zuweilen nur dadurch bedingt, dass die Atrophie in ungleicher Weise aufgetreten ist; in anderen Fällen ist an der verdickten Stelle das Bindegewebe, zuweilen auch das Drüsengewebe gewuchert.

Solange die Entzündung noch besteht, ist das Bindegewebe der Wucherungen von Rundzellen durchsetzt. Nach Ablauf der Entzündung fehlt die Infiltration, und das Gewebe zeigt den Bau der normalen Schleimhaut oder ist etwas derber. Häufig bleibt es sehr gefässreich.

Im Gebiete der Cervix führt die Entzündung nicht selten zu stärkerer Verdickung und Wulstung als im Corpus, und es schwellen na-

mentlich die Plicae palmatae nicht unerheblich an.

Ueberaus häufig kommt es ferner zur Bildung kleiner Retentionseystehen (Ovula Nabothi), indem die Ausführungsgänge der cervicalen Drüsen verlegt werden. Das Secret, welches sich dabei ansammelt, ist bald schleimig, farblos, bald weisslich getrübt oder eiterig, je nach dem Charakter des Entzündungsprocesses. Soweit die Schleimhaut der Cervix weich und zellreich und mit Cylinderepithel bedeckt ist, springen die Cystchen stark über die Oberfläche vor; wo das Gewebe derber und von geschichtetem Plattenepithel bedeckt ist, wie dies an den Muttermundslippen der Fall ist, liegen sie mehr in der Tiefe.

Bei Rückgang des Katarrhes pflegt sich der Inhalt der Cystchen zu einer weisslichen Masse einzudicken, doch können zahlreiche Cystchen sich lange Zeit noch erhalten, so dass der Befund von solchen, auch wo keine Entzündung mehr vorhanden, überaus häufig ist. Es treten ferner gelegentlich auch Drüsencystchen auf, ohne dass die

Schleimhaut katarrhalisch afficirt ist.

Nicht selten stellt sich gleichzeitig mit der cystischen Dilatation der Drüsen eine hyperplastische Wucherung der Schleimhaut ein und führt zu einer bleibenden, meist wulstigen oder papillösen Verdickung der mit Cystchen durchsetzten Schleimhautfalten. Nach Zeller kann sich bei chronischer Endometritis sowohl in der Cervix als im Corpus geschichtetes Plattenepithel bilden (vergl. § 338), und polypöse Wucherungen der Uterusschleimhaut sind nicht selten zu einem Theil mit Plattenepithel bedeckt.

Reicht das Cylinderepithel nach abwärts bis auf die Portio vagi-

nalis, ein Verhalten, das mitunter bei Individuen, welche nie an Endometritis gelitten haben, beobachtet wird (FISCHEL, KUSTNER), so ist das Orificium externum von einem mehr oder minder breiten, lebhaft roth gefärbten Saum umgeben, welcher sich von der mehr bläulich gefärbten übrigen Portio vaginalis sehr scharf abhebt. Klaffen die Lippen des Muttermundes in Folge von Einrissen, welche bei der Geburt entstanden sind, auseinander, so kann auch ein Theil der Cervicalschleimhaut evertirt und von aussen sichtbar werden. Ebenso ist auch bei Entzündungen der Cervix, welche eine Schwellung der Vaginalportion verursachen, die geröthete Schleimhaut im untersten Theile der Cervix nicht selten mehr oder weniger evertirt, Zustände, welche als Ektropium bezeichnet werden.

Sowohl bei vorhandenem Ektropium, als auch ohne dieses kann das geschichtete Epithel durch das bei Endometritis aus dem Uterus aussliessende Secret macerirt werden und sich abstossen. Bei Entzündungen der Vaginalportion mit starker Exsudation bilden sich im Epithel auch wohl kleine Bläschen, welche in ihrem Bau mit den entzündlichen Blasenbildungen der Haut übereinstimmen und durch Berstung ihrer Decke ihren Inhalt entleeren. In beiden Fällen entstehen Epithelverluste oder **Erosionen**, welche sich entweder sofort

wieder regeneriren oder aber längere Zeit bestehen bleiben.

Freigelegtes, oder nur von zarten Epithelzellen bedecktes Binde-gewebe ist meist stark geröthet, blutet leicht und ist mehr oder weniger zellig infiltrirt. Kommen nach Verlust des Epithels klaffende Drüsenöffnungen zu Tage, so kann die Fläche sehr unregelmässig aussehen. Unter Umständen ulcerirt auch ein Theil des freiliegenden Bindegewebes,

so dass kleine Geschwüre entstehen.

Kommt eine Erosion nicht durch Ueberdeckung des Defectes mit Plattenepithel zur Heilung, so pflegt sich das Bindegewebe in ein zellreiches Keimgewebe umzuwandeln, welches, falls es reichlich Drüsen einschliesst, der Cervicalschleimhaut ähnlich sieht und auch eine ähnliche histologische Beschaffenheit bietet. Als epitheliale Decke findet man meist nur eine einfache Lage niedriger oder hoher Cylinderzellen. Nach Ruge und Veit soll das Cylinderepithel auch Sprossen in die Tiefe senden und auf diese Weise einfache und verzweigte schlauchförmige Drüsen bilden, so dass die Aehnlichkeit des Gewebes mit der Cervicalschleimhaut immer grösser wird.

Bei längerer Dauer des Processes treten nicht selten im Gewebe zwischen den Drüsen Wucherungen auf, die zur Bildung kleiner papillöser und villöser Excrescenzen führen, so dass man den Zustand als papilläre Erosion bezeichnet hat. Nicht selten entstehen ferner im erkrankten Gebiete kleine Cystchen, indem sich in den präexistirenden oder in den neugebildeten Drüsen Secret ansammelt. Man hat danach noch eine folliculäre Erosion aufgestellt. Durch Platzen der Cystchen können sich grubige Vertiefungen an der Oberfläche bilden, welche gewöhnlich als Folliculärgeschwürchen bezeichnet

werden.

Wird durch geeignete Behandlung der Entzündungszustand gehoben und der durch den Ausfluss aus dem entzündeten Uterus unterhaltene Reiz von der Portio vaginalis fern gehalten, so kann die geröthete Schleimhautfläche allmählich abblassen, sich von der Peripherie her wieder mit geschichtetem Plattenepithel (KUSTNER) bedecken und mit der Zeit das normale Aussehen wiedergewinnen.

Krupöse und diphtheritische Entzündungen der Uterinschleimhaut sind ausserhalb des Puerperiums sehr selten. Am häufigsten kommen sie im Laufe des Typhus, der Cholera, des Scharlachs und der Pocken, sowie in der Umgebung verjauchender Uteruscarcinome zur

Beobachtung.

Tuberculose der Uterinschleimhaut schliesst sich entweder an Tuberculose der Tuben an oder tritt primär im Uterus (Fig. 407) auf. Sie beginnt mit der Bildung kleiner, knötchenförmiger Entzündungsherde, die bald in Geschwüre übergehen. Bei weit vorgeschrittener Tuberculose ist die ganze Innenfläche des Uterus in ein mit tuberculösen, verkäsenden Granulationen (b) ausgekleidetes Geschwürumgewandeltund mit käsig-eiterigen Massen bedeckt. An der gerötheten Portio vaginalis und in der Scheide sieht zuweilen kleine graue oder gelbe Knöt-

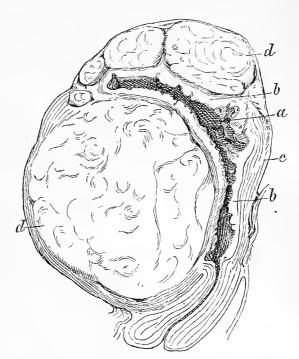

Fig. 407. Tuberculose, Pyometra und multiple Fibrome des Uterus. Sagittaler Durchschnitt. a Erweitertes Cavum uteri. b Verkästes Gewebe. c Uterusparenchym. d Fibrome. Um $\frac{1}{6}$ verkleinert.

Syphilitische Infiltrationen und schankröse Geschwüre kommen an der Portio vaginalis vor, sind indessen selten. Sie stimmen mit den entsprechenden Geschwüren der äusseren Haut und der Mundschleimhaut überein. In einigen wenigen Fällen (Rokitansky, För-STER, KLEBS) sind phagedänische Geschwüre, welche einen grossen Theil der Cervix zerstörten, beobachtet worden.

Literatur über Endometritis.

Aufrecht, Endometritis diphtheritica, Pathol. Beitr. III, Magdeburg 1886.

Bischoff, Endometritis fungosa, Correspbl. f. Schweizer Aerzte 1878. Boivin et Dugès, Anat. pathol. de l'utérus, Paris 1866.

Bumm, Der Mikroorganismus der gonorrhoischen Schleimhauterkrankung, Wiesbaden 1886.

Cornil, Anatomie pathologique des métrites, Journ. des connaissances méd. 1888.

Finger, Die Blennorrhöe der Sexualorgane, Leipzig 1888.

Fischel, Erosionen, Arch. f. Gynäk. XV, XVI u. XVIII.

Fritsch, Die Erkrankung des Endometriums, Handb. d. Frauenkrankh. I, Stuttgart 1885.

Guerin, De la métrite aiguë, Annales de gyn. 1874.

Hennig, Der Katarrh der weiblichen Sexualorgane, Leipzig 1872. Hildebrandt, Volkmann's Samml. klin. Vortr. N. 32, 1872.

Hofmeier, Folgezustände des chron. Cervicalkatarrhs, Zeitschr. f. Gebh. u. Gyn. IV 1879.

Klob, Pathol. Anat. d. weiblichen Sexualorgane, Wien 1864.

Klotz, Studien über die pathol. Veränd. der Port. vag. uteri, Wien 1879.

Küstner, Beitr. z. Lehre v. d. Endometritis, Jena 1883, und Plattenepithel auf Polypen, Centralblatt f. Gynäk. 1884.

Mayer, C., Vortrag über Erosionen, Excoriationen etc., Berlin 1861.

Mouchet, De l'endométrite, Thèse de Paris 1888.

Olshausen, Endometritis hyperplastica, Arch. f. Gynäk. VIII.

Rouyer, Des fongosités utérines, Thèse de Paris 1858.

Schwarz, C., Die gonorrhoische Infection beim Weibe, Samml. klin. Vortr. Nr. 279, Leipzig

de Sinéty, Traité pratique de gynécologie, 1884.

Slavjanski, Métrite interne villeuse, Arch. de phys. 1874, und Endometritis bei Cholera, Arch.

f. Gynäk. IV. Veit, Erosionen, Zeitschr. f. Gebh. u. Gyn. V 1880, und Ueber Endometritis, ebenda XIII 1886.

Veit und Ruge, Erosionen, Zeitschr. f. Gebh. u. Gyn. II u. VIII.

Wagner, Endometritis cervicis, Arch. f. phys. Heilk. 1856.

Wyder, Endometritis, Arch. f. Gynäk. XIII.

Literatur über Tuberculose und Syphilis des Uterus.

Brouardel, De la tuberc. d. org. gén. de la femme, Paris 1868.

Cornil, l. c., und Sur la tuberculose des organes génitaux de la femme, Études sur la tuberculose publ. par Verneuil II 1888.

Gehle, Ueber prim. Tuberculose der weiblichen Genitalien, I.-D. Heidelberg 1881.

v. Krzywicki, Neunundzwanzig Fülle von Urogenitaltuberculose, Beitr. z. pathol. Anat. von Ziegler III 1888.

Lebert, Tuberculose, Arch. f. Gynäk. IV.

Mosler, Die Tuberculose der weibl. Genitalien, I.-D. Breslau 1883.

Mracek, Syphilis, Vierteljahrsschr. f. Derm. u. Syph. VIII 1881.

Pillaud, Des tuberc. de l'ovaire et de la trompe, Thèse de Paris 1861.

Rasumow, Schanker der Portio vaginalis, Vierteljahrsschr. f. Derm. u. Syph. VII 1880.

Rokitansky, Tuberculose, Allg. Wiener med. Zeitung 1860.

Zeller, l. c. § 338.

Weitere diesbezügliche Literatur enthält § 336.

Sowohl in Folge chronischer Entzündungen (§ 339), als auch im Anschluss an Schwangerschaften und an menstruelle Processe können sich in der Schleimhaut der Cervix und des Uterus hyperplastische Wucherungen einstellen, welche unter Umständen eine nicht unerhebliche Grösse erreichen.

Die Wucherungen der Portio vaginalis bestehen aus derbem, faserigem Bindegewebe, das indessen meist da und dort kleinzellig

infiltrirt ist.

Es hängt dies damit zusammen, dass es sich hierbei meist um entzündliche Processe handelt, in deren Gefolge der Papillarkörper der Portio vaginalis zu warzig-papillösen Bildungen auswächst, welche den entzündlichen Papillomen der Haut, den spitzen Condylomen gleichwerthig sind und wie diese am häufigsten bei Tripperinfectionen, zuweilen indessen auch nach anderen Reizzuständen entstehen.

In ihren grösseren Formen bilden sie blumenkohlartige Gewächse, deren Papillen dendritisch verzweigt und mit dicken Lagen geschich-

teten Plattenepithels bedeckt sind.

Die hyperplastischen Wucherungen der Uterinschleimhat bestehen, ihrem Mutterboden entsprechend, stets aus einem zarten, zellreichen Bindegewebe und sind durch die Anwesenheit von typisch gestalteten (Fig. 408 a₁) Uterindrüsen ausgezeichnet, doch schwankt die Zahl derselben nicht unerheblich.

In manchen Fällen haben die Drüsen bei der Wucherung des Gewebes nicht zugenommen, zuweilen scheinen sie eher vermindert zu sein, so dass die Hyperplasie lediglich auf Rechnung des zellreichen Bindegewebes zu setzen ist. Daneben kommen indessen auch Fälle vor, in denen die Drüsenschläuche sichtlich vermehrt und zugleich vielfach verzweigt sind, und man kann danach eine einfache und eine glanduläre Hyperplasie der Uterin- und Cervicalschleimhaut unterscheiden.

Fig. 408. II y perplasie der Uterusschleima a, Drüsendurchschnitte. b Schleimhautbindegewebe. c Blutgefässe. Schnitt aus einem mit der Curette aus dem Uterus ausgekratzten und in Alkohol gehärteten Gewebsstücke. Mit Bismarckbraun gefärbter, in Kanadabalsam eingeschlossener Schnitt. Vergr. 150.



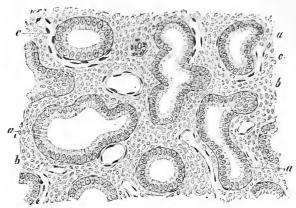

Sehr häufig enthalten die hyperplastischen Stellen Cystchen, welche durch Dilatation von Drüsen entstanden sind, so namentlich in der Cervix, und man kann danach noch eine cystische Hyperplasie aufstellen.

Alle hyperplastischen Wucherungen, welche local sind und sich über die Oberfläche erheben, gewinnen leicht die Gestalt von **Polypen**, welche theils mit breiter Basis, theils mit schmalem Stiel der Unterlage aufsitzen und durch den Druck der sie umschliessenden Uteruswände verschiedene Formen erhalten, am häufigsten indessen flach gedrückt sind. Die Bildung langer Stiele erfolgt unter dem Einfluss von Zerrungen, welche der Polyp bei Eintritt von Contractionen des Uterus, durch welche er selbst, oder hinter ihm angesammeltes Secret oder Blut entfernt werden soll, erleidet. Häufig erscheinen Polypen, namentlich solche, welche in der Cervix sitzen, am Muttermund und treten durch denselben in den Scheidenraum ein. Die von der Portio vaginalis ausgehenden bilden zuweilen breitbasige oder gestielte Verlängerungen der Muttermundslippen.

Die Polypen sind meist nur klein, bohnen- bis haselnussgross, können indessen die Grösse eines Hühnereies erreichen. Sie enthalten fast immer kleine Cysten, besonders die von der Cervix und der Portio vaginalis ausgehenden. Ihre Oberfläche ist glatt, zeigt aber häufig den Krypten der Tonsillen ähnliche Gruben und Spalten, welche von klaffenden Drüsenmündungen und geplatzten Cystchen herrühren. Unter Umständen sind sie da oder dort mit papillösen Wucherungen besetzt. Sitzen sie in den oberen Theilen der Cervix oder im Uteruskörper, so ist ihre Oberfläche meist mit Cylinderepithel bedeckt, kann indessen zum Theil auch Plattenepithel besitzen. Die vom unteren Theil der Cervix ausgehenden sind entweder mit Plattenepithel oder mit Cylinderepithel bedeckt oder besitzen beiderlei Epithelformationen. Werden die von der Portio vaginalis ausgehenden cystischen Polypen sehr gross, so können sie schliesslich im Scheideneingang zu Tage treten.

Alle diese Bildungen sind gutartige, indem sie keine Destruction des unterliegenden Gewebes herbeiführen. Sie haben nur dadurch eine erhebliche Bedeutung, dass sie häufig Beschwerden verursachen und dass sie sehr leicht zu Menorrhagieen und Metrorrhagieen Veranlassung geben. Es rührt dies davon her, dass sie meist sehr gefässreich (Fig. 408 c) sind, und dass ein Theil der Gefässe nahe der Oberfläche liegt. Mitunter enthalten sie so reichliche und so weite Gefässe, dass man ihnen sehr wohl die Bezeichnung angiomatöse Polypen beilegen kann.

Die meisten Wucherungen bleiben, auch wenn sie lange bestehen, durchaus gutartig. Es kommt indessen zuweilen vor, dass sie im Laufe der Zeit in krebsige Wucherung übergehen und dabei ein markiges,

weissliches Aussehen erhalten.

Literatur über hypertrophische Wucherungen der Uterusschleimhaut.

Ackermann, Drüsenpolyp der vorderen Muttermundslippe, Virch. Arch. 43. Bd. 1868. Heinricius, Ueber die chron. hyperplasirende Endometritis, Arch. f. Gynäk. XXVIII 1886. Schatz, Fibroadenoma cysticum diffusum, Arch. f. Gynäk. XXII 1884. Schröder, Zeitschr. f. Gebh. u. Gynäk. 1877.

Weitere diesbezügliche Literatur enthält § 339.

§ 341. Der Uterus ist auch, nachdem er bei Eintritt der Geschlechtsreife seine Ausbildung erlangt hat, noch Veränderungen seines Parenchyms unterworfen, indem bei Eintritt von Schwangerschaft seine Masse durch eine mächtige Entwickelung der Muskelfasern bedeutend zunimmt, um im Wochenbett durch fettige Degenerationen und Schwund der Muskelfasern wieder sich zu verkleinern. Im höheren Alter pflegt er mehr oder weniger an Masse zu verlieren und kann unter Umständen zu einem schlaffen, kleinen, dünnwandigen Organ atrophiren, in welchem namentlich die Muskeln geschwunden sind, während das Bindegewebe relativ stark entwickelt ist. Die Arterien zeigen dabei meist Verdickungen der Intima, einzelne bis zu völligem Verschluss des Lumens, und ragen auf der Schnittfläche auffallend stark über das schlaffe Gewebe vor.

In der Zeit der Geschlechtsreife stellen sich atrophische Zustände des Uterus am häufigsten im Anschluss an Schwangerschaft ein, indem das musculöse Gewebe verfettet und resorbirt wird, ohne dass in genügender Weise für einen Ersatz gesorgt wird. Es kommt dies namentlich nach schweren puerperalen Entzündungen mit Zerstörung des Ovarialparenchyms, sowie nach schweren nekrotisirenden Entzündungen des Uterusparenchyms selbst vor. In der Zeit der Rückbildung ist das Uterusgewebe gelbweiss oder röthlichweiss und auffallend weich und zerreisslich, später werden die Wände dünn, zäh, häufig schlaff.

Ausserhalb des Puerperiums können starke Zerrungen des Uterus, wie sie durch gestielte Uterus- und Ovarialgeschwülste, welche über das kleine Becken hinauf wachsen, sowie durch Adhäsionen ausgeübt werden, ferner auch Druck von Seiten im Uterusparenchym oder in dessen Umgebung liegender Tumoren eine Atrophie herbeiführen.

Hypertrophische Zustände des Uterus, bei welchen der Körper des Uterus mehr oder weniger vergrössert ist, kommen sowohl nach voraufgegangenem Wochenbett, als auch ohne Zusammenhang mit einem solchen vor und beruhen theils auf einer Hypertrophie des Muskelgewebes, theils auf einer Hypertrophie des Bindegewebes.

In manchen Fällen hängt der Zustand nachweislich mit Entzündungsprocessen zusammen, und es spricht auch die klinische Er-

scheinung dafür, dass ein Theil dieser Hypertrophieen auf Entzündung beruht. Es werden diese Zustände danach meist der chronischen Metritis zugezählt. Häufig werden sie auch als Uterusinfaret bezeichnet. Der Uterus kann dabei die Grösse einer Mannsfaust erreichen.

Schliessen sich Vergrösserungen des Uterus an das Puerperium an, so sind sie in einem Theil der Fälle lediglich durch eine Zunahme der Muskelmasse bedingt, und es gelingt, wenigstens in späterer Zeit, nicht, entzündliche Veränderungen nachzuweisen. Es handelt sich sonach um eine musculäre Hypertrophie in Folge mangelhafter Rückbildung oder in Folge zu reichlicher Regeneration der untergehenden Theile. In anderen Fällen ist der Uterus nach der Entbindung der Sitz von Entzündungen, welche sich klinisch diagnosticiren lassen und nach ihrem Ablauf oft Verwachsungen des Uterus mit der Umgebung hinterlassen. Kommen die betreffenden Individuen zur Section, ehe der Entzündungsprocess abgelaufen ist, so ist der Uterus vergrössert, sein Gewebe von reichlichen Rundzellenherden durchsetzt (Fig. 409), welche namentlich da liegen, wo grössere Bindegewebszüge (a) und Gefässe das Muskel-

gewebe durchziehen. Die nach solchen Zuständen vorkommende

Hypertrophie des Uterus ist theils eine musculäre, theils eine fibröse.

Fig. 409. Metritis, vier Wochen nach der Entbindung. a Zellige Herde im intermusculären Bindegewebe. In MÜLLER'scher Flüssigkeit gehärtetes, mit Alaunkarmin gefärbtes Präparat. Vergr. 50.



Das Bindegewebe entwickelt sich namentlich in der Umgebung der grösseren Gefässe und umschliesst die einzelnen Muskelbündel in auffallend dicker Lage. Zuweilen ist auch das innerhalb der Muskelzüge gelegene Bindegewebe verbreitert. Nach Ablauf des Processes ist das Bindegewebe dicht, zellarm, das Uterusgewebe in Folge dessen hart und zäh. Nach dem klinischen Verlauf und den anatomischen Zuständen des Uterus darf man wohl annehmen, dass die Verhärtung und die Hypertrophie des Uterus die Folge der voraufgegangenen Entzündung sind.

Aehnliche Zustände des Uterus stellen sich nicht selten auch nach chronischer Endometritis, ferner nach häufigen Reizungen der Portio vaginalis durch ärztliche Eingriffe, häufigen Coitus etc., bei Dysmenorrhoe, ferner nach chronischen Stauungen, wie sie im Uterus bei Knickung, bei Prolapsus, bei habitueller Stuhlverstopfung, bei hochgradigen uncompensirten Herzfehlern bestehen, ein. Wie weit hier Entzündungen, wie weit nur einfache Circulationsstörungen, wie weit endlich durch die krankhaften Zustände veranlasste Contractionen des Uterus an der bindegewebigen und musculären Hypertrophie des Uterus Schuld tragen, ist anatomisch schwer zu entscheiden. Das zeitweise

stärkere Anschwellen des Uterus und die Schmerzhaftigkeit sprechen dafür, dass entzündliche Veränderungen in demselben sich abspielen. In den Fällen, die zur anatomischen Untersuchung kommen, sind indessen entzündliche Infiltrationszustände meist nicht mehr nachweisbar.

Das Gewebe des Uterus ist bald feucht und ziemlich weich, bald fest und hart, je nach dem Grade der Durchtränkung mit Flüssigkeit und dem Zustande des Bindegewebes und der Musculatur. Hat sich bereits derbes Bindegewebe gebildet, so kann es sehr hart sein und unter dem Messer knirschen.

Hypertrophieen der Cervix kommen theils ohne nachweisbare Ursache, theils im Anschluss an Lageveränderungen des Uterus und der Scheide, die mit Zerrungen der Cervix und mit Circulationsstörungen in derselben verbunden sind, theils nach chronischen Entzündungen vor

und betreffen meist nur einzelne Theile derselben.

Die Hypertrophie der Portio vaginalis ist entweder über den ganzen in der Scheide liegenden Abschnitt, oder aber nur über eine Muttermundslippe verbreitet. Im ersteren Falle behält die Vaginalportion ihre Form, wird nur ungewöhnlich lang und kann unter Umständen am Scheideneingang zu Tage treten. Ist nur eine Lippe vergrössert, so ist ihre Form meist mehr oder weniger von der Norm abweichend. Die Ursache dieser Hypertrophie ist nicht bekannt. Die in Folge chronischer Entzündungen und im Anschluss an das Wochenbett auftretenden Hypertrophieen bewirken meist eine knotige, bald weiche, bald harte Vergrösserung der Muttermundslippen.

Die Portio supravaginalis der Cervix hypertrophirt am häufigsten (Spiegelberg, Schröder) nach primärem Scheidenvorfall, indem dabei die Scheide einen Zug auf die Cervix ausübt, falls wenigstens der Uterus in seiner Lage fixirt ist und nicht ebenfalls vorfällt. In andern Fällen ist die Ursache unbekannt. Sowohl in den ersteren als in den letzteren Fällen ist das Scheidengewölbe nach unten dislocirt und kann sich bei bedeutender Hypertrophie vollkommen umstülpen. Die Blase und die recto-uterinen, zuweilen auch die vesico-uterinen Peritonealfalten sind nach unten gezerrt. Der Fundus uteri bleibt da-

gegen auf normaler Höhe.

Hypertrophie der Portio media der Cervix wird (Schröder) am häufigsten durch Vorfall der vorderen Scheidenwand bedingt, wobei die vordere Lippe gezerrt wird. Es geschieht dies besonders dann, wenn der Uterus durch pathologische Verbindungen oder durch Geschwülste fixirt ist und dem Zug nicht folgen kann. Das hypertrophische Mittelstück der vorderen Lippe drängt das vordere Scheidengewölbe nach unten und führt zu Divertikelbildung an der Hinterwand der Blase. Die vergrösserte hintere Lippe liegt dagegen intravaginal, da sie unterhalb des Ansatzstückes des Scheidengewölbes liegt. Die hypertropische Cervix kann, ähnlich einem Uterusvorfall, vor die Scheide treten. Das vordere Scheidengewölbe ist dabei verstrichen, das hintere steht dagegen in normaler Höhe oder ist nur wenig nach unten gedrängt (Schröder).

Das Gewebe der hypertrophischen Cervix besteht aus Bindegewebe und aus Muskelfasern, doch ist zu bemerken, dass letztere oft sehr zurücktreten, so dass also die Massenzunahme in manchen Fällen wesent-

lich auf einer Vermehrung des Bindegewebes beruht.

Acute Entzündungen des Uterusparenchyms sind, von den puerperalen Formen abgesehen, selten. Sie kommen nach Tripperinfec-

tionen und nach operativen Eingriffen im Gebiete des Geschlechtsapparates, namentlich am Uterus selbst, nach acuter Endometritis, bei Zersetzung im Uterus retinirten Blutes, in seltenen Fällen auch in unmittelbarem Anschluss an die Menstruation aus unbekannter Ursache Sie sind durch Schwellung der Muscularis charakterisirt, und es kann der Uterus unter Umständen recht erheblich verändert sein. Sein seröser Ueberzug ist injicirt, zuweilen mit Fibrinauflagerungen und mit Eiterflöckehen bedeckt. Das zellig-seröse Exsudat kann wieder vollständig resorbirt werden. Nur sehr selten kommt es zu Gewebsvereiterung und zu Abscessbildung. Der Abscess kann nach der Uterushöhle oder in die Peritonealhöhle oder auch, nach voraufgegangener Verwachsung des Uterus mit der Nachbarschaft, in das Rectum oder die Blase etc. durchbrechen. Nur selten schliessen sich an acute Metritis Zustände an, wie sie oben als chronische Metritis und Uterusinfarct beschrieben wurden.

Literatur über Metritis, Uterusatrophie und -hypertrophie.

Aran, Leç. clin. sur les maladies de l'utérus, Paris 1858.

Courty, Traité des mal. de l'utérus.

Finn, Centralbl. f. d. med. Wiss. 1868.

Fischel, Uterusabscess, Prager med. Wochenschr. 1886.

Fritsch. Die Entzündungen der Gebörmutter, Handb. d. Frauenkrankheiten I, Stuttgart 1885.

Klob, Pathol. Anat. der weiblichen Sexualorgane, Wien 1864.

Scanzoni, Die chronische Metritis, Wien 1863, und Lehrb. d. Krankh. d. weibl. Sexualorgane, Wien 1875.

Schröder, Handb. d. Krankh. der weibl. Geschlechtsorgane 1887.

Säxinger, Prager Vierteljahrsschr. 1866 u. 1867.

Literatur über Hypertrophie der Cervix.

Dittrich, Ueber das Verhalten der Musculatur des puerperalen Uterus unter pathologischen Verhältnissen, Zeitschr. f. Heilk. X 1889.

Huguier, Sur l'allong. hypertroph. du col de l'utérus, Paris 1860.

Martin, Mon. f. Geb. XX, und Handatlas d. Gynäk. u. Geb., Berlin 1878.

Mayor, Étude histologique sur l'invulation utérine, Arch. de phys. X 1887.

Meyer, C., Virch. Arch. 10. Bd. und Mon. f. Geb. XI. Rumbach, Des allong. hyp. du col de l'utérus, Thèse de Strasbourg 1865.

Sänger, Die Rückbildung der Muscularis des puerperalen Uterus, Beitr. zur path. Anat. und klin. Med., Festschr. für E. Wagner, Leipzig 1887. Schröder, Handb. der Krankh. der weibl. Geschlechtsorgane, 1887.

Spiegelberg, Berl. klin. Wochenschr. 1872.

§ 342. Wie bereits in § 335 angegeben wurde, kommen im Gebiete der Geschlechtsgänge nicht selten angeborene Stenosen und Atresieen (Fig. 401 pg. 846) vor, welche am häufigsten am äusseren Muttermunde, in der Scheide und am Hymen ihren Sitz haben. Durch entzündliche Schwellungen, Geschwülste, Narben, welche nach Aetzungen oder nach geschwürigen Processen entstanden sind, können im extrauterinen Leben ebenfalls Stenosen und vollkommene Obliterationen des Genitalkanales (Fig. 410) sich bilden. Im Bereiche des Uterus sitzen sie am häufigsten am äusseren oder inneren Muttermunde. An letzterem kommen sie namentlich im höheren Alter vor und sind Folgen von Entzündungsprocessen, zum Theil auch von Flexionen. Am äusseren Muttermunde treten sie am häufigsten nach Aetzungen und nach Geburten auf. In der Scheide (Fig. 410) entstehen sie ebenfalls nach Verletzungen bei der Entbindung oder bei Nothzucht, nach geschwürigen und gangränösen Entzündungen, nach Aetzung u. s. w.

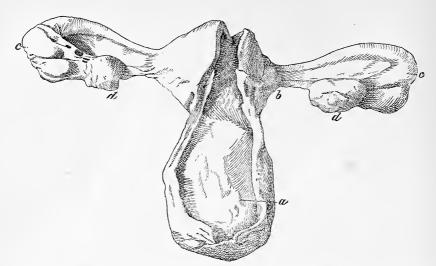

Fig. 410. Hämatokolpos, Hämatometra und Hämatosalpinx nach erworbenem Verschluss der Scheide und des Ostium abdominale der Tuben. a Sackartig erweiterte Scheide. b Erweiterter Uterus. c Erweiterte, mit den Ovarien (d) verwachsene Tuben. Um $\frac{1}{2}$ verkleinert.

Solange die betreffenden Individuen nicht menstruirt sind und aus dem Uterus keine Secrete abgehen, haben die Verengerungen und Verschliessungen keine üblen Folgen. In dem Moment aber, in dem die Menstruation eintritt, veranlassen Verengerungen Menstruationsbeschwerden, und bei Verschliessungen des Genitalrohres sammelt sich das Blut hinter der obliterirten Stelle an. Wo die Ansammlung zuerst erfolgt, hängt natürlich von dem Sitz der Atresie ab. Bei hymenaler Atresie dehnt sich zuerst die Scheide (Fig. 410 a) und erst später der Uterus (b), bei Verschluss des äusseren Muttermundes (Fig. 401) dagegen der Uterus (c) allein aus. Im ersten Falle bildet sich ein Hämatokolpos und weiterhin eine Hämatometra, im zweiten nur die letztere. Das angesammelte Blut gewinnt nach einiger Zeit ein chokoladefarbenes Aussehen und kann sich eindicken.

Die Blutsäcke können im Laufe der Zeit eine ganz bedeutende Grösse erreichen. Nicht selten sammelt sich auch Blut in den Tuben (Fig. 410c) an, das indessen meist nicht aus dem Uterus (Schröder), sondern aus den Tuben selbst stammt. Das Blut kann aus den Tuben in die Bauchhöhle fliessen und hier zu adhäsiven Entzündungen Veranlassung geben.

Findet der Verschluss des äusseren oder des inneren Muttermundes erst in einer Zeit statt, in welcher die Menses bereits aufgehört haben, so sammelt sich im Uterus eine seröse oder schleimige Flüssigkeit an, es bildet sich eine **Hydrometra**. In sehr seltenen Fällen können, wenn sowohl der äussere als der innere Muttermund verschlossen sind, sich Uterus und Cervix, jeder für sich, ausdehnen, so dass der ganze Uterus eine Sanduhrform erhält.

Besteht hinter der Verstopfung ein eiteriger Katarrh, so sammelt sich eine eiterige Flüssigkeit an: es bildet sich eine **Pyometra**. Bei Tuberculose des Uterus kann sich eine käsig-eiterige Masse (Fig. 407,

pag. 859), bei Zerfall von Krebsgewebe eine trübe weisse oder blutig

gefärbte Flüssigkeit ansammeln.

Bei stetig sich steigernder Ansammlung von Blut in einer Hämatometra kann schliesslich ein Durchbruch an der obturirten Stelle erfolgen, häufig, nachdem in der abschliessenden Membran Gangrän und Entzündung eingetreten waren. In anderen Fällen kann der Uterus oder die Scheide platzen und ihren Inhalt in das umgebende Gewebe ergiessen. In sehr seltenen Fällen erfolgt weiterhin ein Durchbruch nach der Blase oder der Scheide. Ist eine Tube durch voraufgegangene Entzündung geschlossen, so kann sie ebenfalls platzen (Fig. 401 e, pag. 846) und ihren Inhalt in die Bauchhöhle entleeren.

Hydrometren werden sehr selten so gross wie die Hämatometren und stehen in ihrem Wachsthum nach einiger Zeit still. Es kommt daher nur selten zum Durchbruch nach der Umgebung. Ist der Verschluss der Cervix nicht fest, so kann zeitweise ein Abfluss nach der

Scheide und danach eine erneute Ansammlung erfolgen.

In sehr seltenen Fällen entwickeln sich bei Zersetzung des Secretes

Gase, eine Erscheinung, welche man als Physometra bezeichnet.

Ist der Genitalkanal ganz oder theilweise verdoppelt und davon eine Seite nach unten abgeschlossen, so kann sich eine einseitige Hämatometra (Fig. 401 c, pag. 846) oder ein einseitiger Hämatokolpos bilden.

Literatur über Verschluss des Genitalrohres und dessen Folgen.

Breisky, Die Krankheiten der Vagina, Billroth's Handb. d. Frauenkrankh. III 1886.

Dohrn, Atresia vaginae, Arch. f. Gynäk. X.

Eppinger, Prager Vierteljahrsschr. 1873. Freund, Beitr. zur Pathologie des doppelten Genitalkanales, Zeitschr. f. Gebh. u. Gyn. I 1877.

Graefe, Zehn Fülle von Vaginalcysten, Zeitschr. f. Gebh. u. Gynük. VIII 1882. Graf, Virch. Arch. 19. Bd.

Greulich, Art. Hämatometra, Eulenburg's Realencyklop.

Hennig, Zeitschr. f. Med., Chir. u. Gebh. V 1866.

Klob, Path. Anat. der weiblichen Sexualorgane, Wien 1864.

Müller, Scanzoni's Beitr. V.

Puech, De l'atrésie des voies génitales de la femme, Paris 1865.

Rheinstädter, Aetzverschluss der Cervix, Arch. f. Gynäk. XIV. Staude, Zeitschr. f. Gebh, u. Frauenkrankh., Berlin 1876.

§ 343. Unter den Geschwülsten der Uterusschleimhaut ist die häufigste und wichtigste der Krebs, welcher meist in der Portio vaginalis und der Cervix auftritt, in selteneren Fällen indessen auch im Corpus uteri vorkommt. Der Krebs kann sich sowohl in einer zuvor unveränderten Schleimhaut als auch in hyperplastischen Wucherungen entwickeln und kann sowohl prominirende oder im Gewebe versteckt liegende knotige Herde als auch papillöse Wucherungen bilden.

Im Beginn ist die Wucherung eine locale, allein es erfolgt sehr bald eine Ausbreitung derselben theils in das seitlich benachbarte, theils

in das darunter liegende Gewebsparenchym.

An einer Muttermundslippe entstandene Krebse greifen mit Vorliebe auf die benachbarten Theile der Scheide über und dringen gleichzeitig

in die Tiefe der Portio vaginalis ein.

In der Cervix gelegene Wucherungen verbreiten sich in der ganzen Circumferenz der Cervicalschleimhaut und führen zu krebsiger Infiltration der darunter liegenden Muscularis. Krebse des Corpus bilden im Fundus oder im Mittelstück gelegene Knoten, seltener gürtelförmig die Innenfläche auskleidende Wucherungen, welche mehr oder weniger in das musculöse Parenchym ein-

Fig. 411. Carcinoma portionis vaginalis uteri et vaginae. a Körper des Uterus. b Krebsiges Geschwür. c Unterer Theil der Scheide. d Krebsig infiltrirte Scheidenwand. Längsschnitt. Um $^2/_5$ verkleinert.

musculöse Parenchym eingreifen. Zuweilen breitet sich der Krebs über die ganze Innenfläche des Uterus aus.

Das Gewebe des Krebses ist auf dem Durchschnitt meist weisslich, undurch-sichtig und ist leicht von dem mehr röthlichen, etwas durchscheinenden Uterusgewebe zu unterscheiden. Früher oder später stellt sich an dem prominirenden Theile der Geschwulst eine Erweichung und ein Zerfall des Gewebes ein, so dass der Krebstumor zum Krebsgeschwür wird (Fig. 411 b), dessen unregelmässig hökkerig gestaltete Fläche mit zerfallenden Gewebsmassen, häufig auch mit ausgetretenem Blute bedeckt ist. Im Laufe der Zeit werden immer neue Theile des Uterus, eventuell auch der angrenzenden Scheide durch die epithelialen Wucherungen infiltrirt und gehen später durch geschwürigen Zerfall Grunde.

Das Beckenbindegewebe, das Beckenperitoneum, die Blase und der Mastdarm werden ebenfalls in Mitleidenschaft gezogen und überall, wo der Krebs sich ausbreitet, stellen sich Gewebswucherung und Verhärtung ein. Die Nachbartheile verwachsen

mit einander, und ihr Gewebe wird zum Sitze krebsiger Herde. Die

Lymphdrüsen des Beckens schwellen an und entarten krebsig.

So kommt es denn, dass nicht selten im Laufe der Zeit grosse Theile des Uterus und meist auch der Vagina verloren gehen, und dass an Stelle der Cervix, der Portio vaginalis und des oberen Scheidentheils eine umfangreiche Höhle (b) liegt, deren zerfressene und von krebsiger Wucherung infiltrirte Wand mit zersetzten, stinkenden Zerfallsmassen bedeckt ist. Ist die krebsige Wucherung namentlich nach hinten vorgedrungen, so ist häufig auch die Wand des Rectums krebsig infiltrirt oder da und dort durchbrochen. Ist der Krebs nach vorne gewachsen, so besteht oft eine Communication mit der Harnblase, eine

Blasenscheiden- oder Blasenuterinfistel. Vom Uterus ist, auch wenn der Process in der Cervix begonnen hat, oft nur noch der Fundus vorhanden.

Die Krebse des Uterus sind theils Drüsenkrebse (Fig. 412), welche von den Drüsenepithelien ausgehen, theils Deckepithelkrebse. Die von der Portio vaginalis ausgehenden tragen zum Theil einen den Plattenepithelkrebsen der äusseren Haut ähnlichen Charakter.

Die übrigen kann man je nach ihrer Structur theils dem Adenocarcinoma (Fig. 412), theils dem Carcinoma simplex zuzählen, von denen das letztere bald mehr den medullaren, bald mehr den scirrhösen Formen sich nähert. Bei Infiltration der Muscularis bilden die Muskelzüge das Stroma für die vordringenden Krebszellenhaufen.

Das Uteruscarcinom kommt am häufigsten vom 30. bis 50. Jahre vor, kann indessen sowohl bei jugendlichen Individuen als auch noch

im hohen Alter sich entwickeln.

Sarkome der Uterusschleimhaut sind nur in einer beschränkten Zahl von Fällen in der Literatur mitgetheilt, und auch von diesen dürften

manche nicht den Sarkomen angehören, sondern krebsigen Schleimhautwucherungen. Sie bilden weiche, knotige oder mehr papilläre, oft sehr gefässreiche Geschwülste, die leicht zerfallen, und gehören theils den Rund-, theils Spindelzellensarden komen an. Sie können in das musculäre Gewebe des Uterus einwachsen.

Fig. 412. Carcinoma corporis uteri. a Stroma. b Krebszapfen. c Isolirte Krebszellen. Schnittaus einem mit der Curette aus dem Uterus ausgekratzten Gewebsstücke. In Alkohol gehärtetes, mit Hämatoxylin gefärbtes und in Kanadabalsam eingeschlossenes Präparat. Vergr. 200.



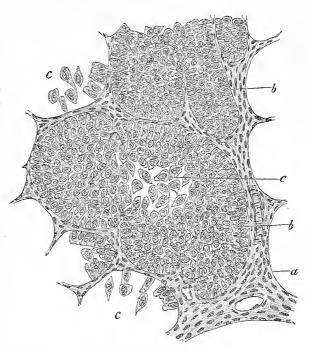

Die häufigsten **Geschwülste der musculären Uteruswand** sind die **Fibroide**, welche in kugeligen, gegen die Umgebung scharf abgegrenzten Tumoren von der Grösse einer Erbse bis zu derjenigen eines hochschwangern Uterus auftreten (Fig. 404 und Fig. 407 d).

Sie bestehen entweder grösstentheils aus Muskelgewebe (Leio-myom), oder aus Muskelgewebe und Bindegewebe (Fibromyom), oder aber ganz aus Bindegewebe (Fibrom). Das Muskelgewebe hat eine röthlichweisse, das Bindegewebe eine weisse Farbe.

Die Fibroide kommen am häufigsten in den mittleren und späteren Lebensjahren zur Beobachtung, entwickeln sich aber nicht selten schon in jüngeren Jahren und treten theils vereinzelt, theils in grösserer Zahl auf.

Die meisten Fibroide sind gefässarm, doch kommen namentlich in grösseren Tumoren nicht selten Stellen vor, welche sich durch Reichthum an grossen und weiten Gefässen auszeichnen, so dass man sie sehr wohl den teleangiektatischen oder den cavernösen Geschwülsten zuzählen kann. Nicht selten enthalten sie ferner weite. glattwandige Spalträume, welche mit klarer Lymphe gefüllt sind, so dass sie als lymphangiektatische Fibrome bezeichnet werden können.

Sehr häufig stellen sich im Parenchym Degenerationszustände, namentlich Verfettung und wachsartige Degenerationen ein, durch welche das Muskelgewebe mehr oder weniger, zuweilen ganz zum Schwunde gebracht wird, so dass das Fibromyom zum reinen Fibrom wird. Es tritt dies namentlich im Wochenbett ein, in welchem die Fibromyome an der Rückbildung des Uterus Theil nehmen. Verkalkungen schliessen sich namentlich an fettige Degenerationen und Gewebsnekrosen an und können einen solchen Grad erreichen, dass der ganze Tumor versteinert.

Das Bindegewebe der Fibrome ist bald hart und derb und unter dem Messer knirschend, bald schlaff und weich und dann meist von Flüssigkeit stark durchtränkt, ödematös. Zuweilen geht es stellenweise auch in Schleimgewebe über, oder es kommt zu völliger Verflüssigung der Gewebselemente, so dass Erweichungscysten entstehen, die eine klare oder durch verfettete Zellen getrübte Flüssigkeit enthalten. Unter Umständen kann der grösste Theil des Tumors auf diese Weise zu Grunde gehen.

Entzündungen der Fibroide kommen namentlich nach operativen

Eingriffen vor und können zu Verjauchung derselben führen.

Durch stärkere Zellwucherung kann das Fibrom stellenweise einen sarkomatösen Charakter erhalten, doch ist ein Uebergang eines Fibroides in ein reines Sarkom selten.

Fibromyome, Myome und Fibrome sitzen am häufigsten im Körper, seltener in der Cervix, und man kann je nach ihrem Sitz submucöse, interstitielle und subseröse unterscheiden. Die subserösen ragen sehr bald über die Aussenfläche des Uterus hervor und können mit der Zeit gestielt werden. Treten danach cystische Erweichungen ein, so werden sie cystischen Ovarialtumoren ähnlich. Submucöse Fibroide drängen sich nach dem Lumen des Uterus vor, können ebenfalls gestielt werden und fibröse und fibromusculäre Polypen bilden. Interstitielle Fibroide treiben die Aussen- und Innenwand des Uterus gleichmässig auf oder treten später entweder mehr nach innen oder mehr nach aussen vor. Eine Lieblingsstelle ist die hintere Wand und der Fundus des Uterus.

Die Wand des Uterus ist bei Anwesenheit von Fibroiden häufig hypertrophisch. Wird sie bei Entwickelung zahlreicher Knoten von allen Seiten bedrängt, so verfällt sie der Atrophie.

Die Fibroide wachsen meist langsam und viele erreichen nur geringe Grösse.

In die Uterushöhle vorragende Fibroide verursachen meist Blennorrhoe und Blutungen. Submucöse und interstitielle Fibroide können spontan ausgestossen werden, indem sie mehr und mehr nach innen gedrängt, die Schleimhautdecke zur Usur gebracht und die Verbindungen mit der Umgebung gelockert werden. Häufig treten dabei brandige

Nekrose der Geschwulst und Entzündung der Umgebung ein.

Das Sarkom des Uterusparenchyms bildet rundliche Knoten, welche denselben Sitz haben wie die Fibroide und in seltenen Fällen auch in multiplen Herden auftreten. Sie entstehen wahrscheinlich am häufigsten durch eine sarkomatöse Degeneration von Fibroiden, bestehen bald hauptsächlich aus Rundzellen, bald aus Spindelzellen und können myxomatöse Partieen enthalten. Sie sind selten.

Lipome sind sehr selten.

Literatur über Geschwülste des Uterus.

Ahlfeld, Sarkom, Arch. d. Heilk. VIII 1867 und Arch. f. Gynäk. VII.

Blau, Pathol.-anat. Untersuchungen über den Gebürmutterkrebs, I.-D. Berlin 1870.

Chrobak, Sarkom, Arch. f. Gynäk. IV.

Gusserow, Volkmann's Samml. klin. Vortr. N. 18 1871, und Die Neubildungen des Utcrus, Billroth's Handb. d. Frauenkrankh. II 1886.

Hegar, Sarkom, Arch. f. Gynük. II u. III.

Jacubasch, Sarkom, Zeitschr. f. Gebh. u. Gyn. VII.

Kunert, Sarkom, Arch. f. Gynäk. VI.

Leopold, Sarkom, Arch. f. Gynäk. VI, und Cavernöses Fibroid, Arch. d. Heilk. XIV 1873. Liebmann, Myocarcinom, Virch. Arch. 117. Bd. 1889.

Martin, Handatlas der Gynäk. und Geburtsh., Berlin 1878.

Müller, Sarkom, Arch. f. Gynäk. VI.

Pernice, Traubiges Myosarcoma striocellulare uteri, Virch. Arch. 113. Bd.

Piering, Atypische Carcinombildung im Uterus, Zeitschr. f. Heilk. VIII 1887.

Rogivue, Du sarcome de l'utérus, I.-D. Zürich 1876.

Ruge und Veit, Der Krebs der Gebärmutter, Stuttgart 1881.

Spiegelberg, Sarkom, Arch. f. Gynäk. IV.

Valat, De l'épithelioma primitif du corps de l'utérus, Paris 1888.

Virchow, Die krankh. Geschwülste.

Wagner, Der Gebärmutterkrebs, Leipzig 1858.

Winckel, Sarkom, Arch. f. Gynäk. III.

Die Scheide stellt ein von vorn nach hinten abgeplattetes Rohr dar, dessen Wandungen aus derbem, von Zügen glatter Muskelfasern durchzogenem Bindegewebe gebildet werden.

Die Innenfläche ist durch eine Schleimhaut ausgekleidet, welche namentlich an der vorderen und hinteren Wand warzenartige Erhebungen und quere Vorsprünge (Columnae rugarum) bildet, die namentlich bei jungfräulichen Individuen stark ausgesprochen sind, nach wiederholten Geburten sich dagegen mehr oder minder vollkommen ausgleichen.

Die Oberfläche der Schleimhaut ist mit Papillen besetzt und mit einem geschichteten Plattenepithel bedeckt. Drüsen fehlen meist, dagegen kommen zwischen den Papillen und den Falten tiefere kryptenartige Einsenkungen des Epithels vor, die eine gewisse Aehnlichkeit mit Drüsen haben (Eppinger). Im Bindegewebe der Schleimhaut liegen kleine Herde lymphadenoiden Gewebes, deren Zahl individuell erheb-

lichen Schwankungen unterworfen ist.

-

Die häufigste Scheideuerkrankung ist die Entzündung, die Vaginitis s. Kolpitis, von welcher sowohl desquamative und Eiter producirende Katarrhe als auch diphtheritische Formen vorkommen. Erstere entstehen namentlich nach Tripperinfection, doch ist zu bemerken, dass die Gonokokken meist nur in der Schleimhaut der Cervix uteri und der Urethra (Bumm, Fabry und Steinschneider) sich vermehren, während das Scheidensecret selbst Gonokokken nicht enthält. Uebrigen können medicamentöse Einwirkungen, Aetzungen, Injectionen, operative Eingriffe, Einführung unreiner Pessarien etc. Entzündung verursachen. Sodann treten solche auch bei Masern, Scharlach, Pocken etc. auf.

Bei frischen acuten Entzündungen ist die Schleimhaut geröthet, aufgelockert, weich, die Falten geschwollen; das Secret besteht aus abgestossenem Epithel und Eiterkörperchen. In seltenen Fällen bilden sich bei acuten Entzündungen auch im Epithel gelegene Bläschen (Vaginitis vesiculosa). Bei chronischen Entzündungen, die sich entweder an acute angeschlossen oder sich schleichend entwickelt haben, wie dies z. B. nach Infection mit chronischem Tripper, ferner auch nach wiederholten Reizungen der Scheide durch häufigen Coitus, Pessarien, Fremdkörper, welche bei Onanie in die Scheide eingeführt werden etc., geschieht, ist das Secret weisslich, Rahm oder auch Atherombrei ähnlich, oder eiterig. Die Schleimhaut ist entweder geschwollen und geröthet, zuweilen von Ekchymosen durchsetzt, oder aber glatt, zähe, fest, braunroth oder schieferig pigmentirt, zuweilen grau gefleckt. Das Gewebe der Schleimhaut ist kleinzellig infiltrirt und enthält zuweilen (Eppinger, Ruge, Chiari) subpapillär gelegene, abgegrenzte zellige, Follikeln ähnliche Herde, die über die Oberfläche etwas prominiren (Kolpitis granularis s. follicularis).

Im Secret finden sich Plattenepithelien und Eiterkörperchen in wechselndem Verhältniss, meist auch verschiedene Formen von Bakterien, zuweilen auch Conidien und Fäden von Mykoderma albicans, letztere am häufigsten bei Entzündungen, die sich an das Wochenbett anschliessen.

Bei lange dauernden Reizzuständen, wie sie namentlich durch chronischen Tripper unterhalten werden, können die Papillen der Scheidenschleimhaut auswachsen und das Bindegewebe der Schleimhaut sich verdicken. In Folge dessen entstehen sowohl diffus ausgebreitete, als auch local umschriebene Papillarhypertrophieen. Erreichen dieselben eine erhebliche Grösse und sind sie über einen grossen Theil der Scheide ausgebreitet, so können sie das Lumen der Scheide bedeutend verengen. Bei alten Frauen (Kolpitis vetularum) entstehen über infiltrirten einander gegenüberliegenden Schleimhautstellen zuweilen Epitheldefecte und weiterhin Verwachsungen der Scheidenwände.

Bei Zersetzung des Secretes, sowie bei anhaltendem Druck auf das Gewebe der Scheide von Seiten eingeführter Fremdkörper entstehen nicht selten **Erosionen**, **Nekrosen** und **Geschwüre**. Es können ferner auch **Gewebsvereiterungen** auftreten, welche in seltenen Fällen sich nach Art phlegmonöser Processe weiter verbreiten und zu umfangreichen Zerstörungen der Scheide führen. Fremdkörper, die lange liegen bleiben, werden oft mit Kalksalzen incrustirt. Sie werden ferner von Granulationen umwachsen und schliesslich so in das Gewebe eingeschlossen, dass sie nur durch eingreifende Operationen zu entfernen sind.

Diphtheritische Entzündungen kommen, vom Puerperium abgesehen, namentlich nach Verjauchung von Uteruscarcinomen und von Uteruspolypen, bei Blasenscheiden- und Mastdarmscheidenfisteln, bei Anwesenheit reizender Pessarien, ferner auch im Verlauf von acuten Infectionskrankheiten, wie Masern, Pocken, Scharlach, Typhus, Cholera vor.

Die diphtheritische Verschorfung ist bald auf einzelne Stellen beschränkt, bald über den grössten Theil der Scheide ausgebreitet. Die Schleimhaut ist dabei hochgradig geschwellt, mit weissen, grauen und grünen Schorfen bedeckt. Nach Verlust der oberflächlichen Schichten können sich auch krupöse Membranen bilden.

Nach ausgebreiteter diphtheritischer Verschorfung heilt der Process mit mehr oder minder starker narbiger Verengung, unter Umständen mit partiellen Obliterationen der Scheide (Fig. 410). Ebenso können auch in dieser oder jener Weise entstandene, einander gegen-überliegende Geschwürsflächen unter einander verwachsen und unter Umständen zu Scheidenverschluss führen. In anderen Fällen wird das Lumen der Scheide von Bindegewebsbalken und Membranen durchzogen. In höherem Alter kommt es nicht selten zu Obliteration des

Scheidengewölbes.

Zuweilen bilden sich in der Scheidenwand einzelne, seltener zahlreiche Cysten, welche einen hellen serösen oder aber durch Blutfarbstoff roth oder braun gefärbten Inhalt besitzen. Sie haben wahrscheinlich eine verschiedene Genese und entstehen in einzelnen Fällen durch Secretansammlung in den oben erwähnten Krypten, während sie in anderen Fällen vielleicht mit Resten der Wolffschen Gänge (Veit) oder auch mit der Anwesenheit eines obliterirten Müller'schen Ganges (Freund) in Verbindung stehen. Nachgewiesen ist auch, dass die Scheide bei einzelnen Individuen Drüsen enthält (Preuschen, Hückel), die cystisch entarten können. In noch anderen Fällen scheint es sich um Flüssigkeitsansammlungen in Lymphspalten und Lymphgefässen zu handeln (Klebs).

Von zahlreichen Beobachtern sind auch bei Schwangeren und frisch Entbundenen, in einzelnen Fällen auch bei Nichtschwangeren hirsekornbis haselnussgrosse Bläschen in der Scheide gesehen worden, welche Gas enthielten, und es ist diese Erscheinung bald als Lufteysten der Vagina (Schröder), bald als Kolpohyperplasia cystica (Winckel), bald als Vaginitis emphysematosa (Zweifel), bald

als Emphysema vaginae (Eppinger) bezeichnet worden.

Winckel nimmt an, dass sie durch Einschluss vaginaler Zersetzungsgase zwischen verklebte Schleimhautfalten entstehen, Eppinger, SCHMOLLING, CHENEVIÈRE und RUGE führen sie dagegen auf ein Eindringen von Luft in die Spalten des vaginalen Bindegewebes zurück; Zweifel und Hückel halten sie für erweiterte Drüsen, Schröder und Näcke für erweiterte Follikel, Klebs für ektasirte Lymphgefässe. Nach Chiari entwickeln sie sich aus Lymphgefässen und enthalten gewucherte und zum Theil in Riesenzellen umgewandelte Endothelien. Das Gas ist wahrscheinlich von aussen eingedrungene Luft.

Tuberculose der Scheide kommt entweder im Anschluss an Tuberculose des Uterus (vergl. § 339) oder aber ohne letztere neben

Tuberculose der Vulva vor, doch ist dies sehr selten.

Von Bindesubstanzgeschwülsten kommen in der Scheide Fibrome, Fibromyome, Myxome und Sarkome vor, erstere sind indessen ungleich seltener als im Uterus. Fibrome, Myxome und Sarkome können in Form zahlreicher, über die ganze Scheide verbreiteter Polypen auftreten. Ein Rhabdomyom hat Rudnewa beschrieben.

Primäre Carcinome der Scheide treten theils in Form circumscripter Tumoren, theils als diffus über einen grossen Theil der Scheide sich ausbreitende knotige Infiltrationen auf. Durch Zerfall der Neu-

bildung entstehen mehr oder minder umfangreiche Geschwüre. Von **Epizoen** und **Epiphyten**, welche in der Scheide vorkommen, sind Trichomonas vaginalis, Oxyuris vermicularis, der Soorpilz, sowie verschiedene Bakterienformen zu nennen. Oxyuris vermicularis gelangt gelegentlich vom Darm aus in die Scheide

und verursacht leichte Reizungen und Jucken. Der Soor bildet weisse

Beläge und kommt namentlich bei Wöchnerinnen vor.

Bei abnormer Schlaffheit und bei Verlängerung der Scheidenwand, wie sie z. B. durch chronische Entzündungen und durch Schwangerschaften herbeigeführt werden, können die vordere oder die hintere Wand oder auch beide nach dem Lumen der Scheide vorfallen oder am Scheideneingang vortreten. Begünstigt wird dieser **Prolapsus** vaginae durch Lockerung der Verbindung der Scheide mit der Nachbarschaft. Sind gleichzeitig auch die Vorderwand des Mastdarmes oder die Hinterwand der Blase abnorm schlaff, so buchten sie sich, dem Zuge der prolabirenden Scheidenwand folgend, aus. Es bilden sich auf diese Weise als Rectocelen und als Cystocelen bezeichnete Ausstülpungen der Vorderwand des Rectums und der Hinterwand

Unter Umständen wird auch eine Dilatation der Blase oder des Rectums zur Ursache eines Scheidenvorfalles werden. In seltenen Fällen kann die Hinterwand der Scheide auch durch Ovarialtumoren (Ovariocele vaginalis) oder durch Darmschlingen (Enterocele vaginalis) oder durch Flüssigkeiten, welche im Douglas'schen Raum liegen und denselben vertiefen, eingebuchtet werden. Auch eine Senkung des Uterus führt häufig zu einem Vorfall des unteren Theiles der Scheide, während der obere invertirt wird. In anderen Fällen ist der Prolaps der Scheide das Primäre und zieht eine Senkung des Uterus nach sich. Bei totalem Prolaps des Uterus ist die ganze Scheide umgestülpt.

Verletzungen und partielle Zerstörungen der Scheide kommen am häufigsten durch eine Quetschung und Zerreissung während der Geburt zu Stande. Meist ist es der natürliche Geburtsverlauf, seltener

ein ärztlicher Eingriff, welcher die Verletzung verursacht.

Unter den Quetschungen sind jene die wichtigsten, welche zu Gewebsnekrose und zur Bildung von Communicationen oder Fisteln zwischen dem Genitalrohr und der benachbarten Blase und dem Rectum führen.

Sie entstehen namentlich dann, wenn der vorliegende Kindstheil andauernd auf die zwischen ihm und dem oberen hinteren Rande der Schambeinfuge liegenden Weichtheile drückt, so dass sie nekrotisch werden.

Am häufigsten entstehen dadurch Blasenseheidenfisteln, weit seltener Communicationen zwischen der Harnröhre und der Scheide, oder zwischen einem Ureter und der Scheide, oder zwischen der Blase und der Cervix. Die Fistelöffnung ist bald eng, bald weit, die Ränder bald scharf und dünn, bald callös verdickt.

Nächst dem Geburtstrauma führen geschwürige Processe in der Umgebung von Pessarien, sowie Zerstörungen der Scheide, der Blase und des Rectums durch Carcinome am häufigsten zu fistulösen Verbindungen zwischen Scheide und Blase oder zwischen Scheide und Rectum.

Bei der Geburt entstehende Zerreissungen von grosser Ausdehnung kommen am häufigsten an der hinteren Scheidenwand und am Damm vor und können bis ins Rectum hineinreichen. Sie erheischen, um heilen zu können, operative Eingriffe. Heilt von hoch hinaufgehenden Dammrissen nur die Dammwunde, während der Riss in der Scheide und der Mastdarmwand offen bleibt, so entstehen Mastdarm-Scheidenfisteln.

Literatur zur pathologischen Anatomie der Scheide.

Bastelberger, Cysten im Hymen, Arch. f. Gyn. XXXIII 1884. Baumgarten, Vaginalcysten, Virch. Arch. 107. Bd.

Breisky, Die Krankheiten der Vagina, Billroth's Handb. d. Frauenkrankh. III 1886.

Bumm, Gonorrhoe, Arch. f. Gyn. XXXIII, und Gonorrhoische Mischinfectionen, Dtsch. med. Wochenschr. 1887.

Chenevière, Cystenbildung. Arch. f. Gyn. XI.

Chiari, Gascysten, Zeitschr. f. Heilk. VI 1885, und Tuberculose, Vierteljahrsschr. f. Derm. u. Syph. 1886.

Eppinger, Kolpitis nach Dysenterie, und Emphysema vaginae, Zeitschr. f. Heilk. I u. III. Fabry, Ueber die gonorrhoischen Schleimhautaffectionen beim Weibe, Dtsch. med. Wochenschr. 1888.

Finger, Die Blennorhöe der Sexualorgane, Leipzig 1888.

Frick, Primäre Scheidensarkome bei Kindern, Virch. Arch. 117. Bd.

Graefe, Cysten, Zeitschr. f. Geb. u Gyn. VIII 1882. Haussmann, Vaginitis bei Neugeborenen, Berl. klin. Wochenschr. 1876.

Hennig, Der Katarrh der weibl. Geschlechtswerkzeuge, 2. Aufl.

Hildebrandt, Kolpitis ulcerosa adhaesiva, Monatsschr. f. Geburtsk. XXXII.

Hückel, Kolpohyperplasia cystica, Virch. Arch. 93. Bd.

Jacobs, Des kystes vasculaires du vagin, Arch. de phys. II 1888.

Kaltenbach, Cystenbildung, Arch. f. Gyn. V. Kleinwächter, Myome und Fibrome, Prager Zeitschr. f. Heilk. III 1883, und Beitrag zu den Vaginalcysten, Zeitschr. f. Gebh. u. Gyn. XVI 1889.

Kümmel, Cysten der Vagina und im Vestibulum vaginae, Virch. Arch. 114. Bd.

Lebedeff, Cysten, Zeitschr. f. Geb. u. Gyn. VII 1882.

Marconnet, Vaginitis phlegmonosa, Virch. Arch. 34. Bd.

Minkievitsch, ebenso, ib. 41. Bd.

Neumann, Ueber die klin. und histol. Veränderungen der erkrankten Vaginalschleimhaut, Arch. f. Derm. XXI 1889.

Oberländer, Veränderungen der Vaginalschleimhaut von an chron. Gonorrhoe leidenden Prostituirten, Vierteljahrsschr. f. Derm. XV 1888.

Piering, Cystenbildung im Hymen, Prager med. Wochenschr. 1887.

Preuschen, Cystenbildung, Virch. Arch. 70. Bd.

Roman, Ueber die Verwachsung der Scheide, I.-D. Tübingen 1885.

Ruge, Kolpitis, Zeitschr. f. Gyn. IV.

Schröder, Luftcysten, D. Arch. f. klin. Med. XIII 1874.

Schwarz, Die gonorrhoische Infection beim Weibe, Samml. klin. Vortr. N. 279.

Steinschneider, Ueber den Sitz der gonorrhoischen Infection beim Weibe, Berl. klin. Wochenschr. 1887.

Steinthal, Primäre Scheidensarkome, Virch. Arch. 111. Bd.

Takahasi, Entstehung der Cysten der Scheide, D. med. Wochenschr. 1888.

Veit, Cysten, Zeitschr. f. Gcb. u. Gyn. VIII.

Veit, Vaginalepithel und Vaginaldrüsen, Virch. Arch. 117. Bd.

Winckel, Kolpohyperplasia cystica, Arch. f. Gyn. II 1871.

Winter, Die Mikroorganismen im Genitalkanal der gesunden Frau, Zeitschr. f. Geburtsh. u. Gyn. XIV 1888, ref. Centralbl. f. Bakt. III.

Zahn, Ulcus rotundum, Virch. Arch. 95. Bd.

Zweifel, Luftcysten, Arch. f. Gyn. XII u. XVIII.

Zweigbaum, Tuberculöse Ulcerationen der Vulva, der Vagina und der Portio vaginalis uteri, Berlin. klin. Wochenschr. 1888.

§ 345. Die Bauchfellauskleidung sowie das subseröse Bindegewebe des Beckens sind nicht selten der Sitz von Entzündungen, welche unter dem Namen Perimetritis und Parametritis zusammengefasst werden.

Die Parametritis oder die Entzündung des Beckenzellgewebes in der Umgebung der Scheide, in den breiten Mutterbändern und in den Fossae iliacae ist eine Erkrankung, welche am häufigsten im Puerperium sowie nach operativen Eingriffen an der Scheide und der Cervix, seltener nach anderen acuten Entzündungen der Genitalschleimhaut, nach ulcerösen Processen im Rectum, nach Entzündungen der Beckenknochen u. s. w. auftritt, ist in ihren frischen Stadien meist durch Anhäufung zellig-seröser Exsudatmassen, zuweilen auch von Blut charakterisirt und trägt bei purulenten Infectionen nicht selten den Charakter phlegmonöser Entzündungen. In letzterem Falle kommt es früher oder später zu Gewebsvereiterung und zu Bildung von Abscessen, welche nach irgend einem der benachbarten Hohlorgane durchbrechen und sich so entleeren können.

Häufiger erfolgt eine Resorption der Exsudate, namentlich bei puerperalen und traumatischen Formen, wonach das Gewebe, falls der Process lange angedauert hatte, mehr oder weniger verhärtet ist. Es verdient indessen hervorgehoben zu werden, dass die Eiterherde sich Jahre lang im Gewebe erhalten und danach auch wieder neue Entzündung, unter Umständen sogar Metastasenbildung in anderen Organen verursachen können. Bei Entzündungen, welche mit chronischen Entzündungen des Rectums und der Beckenknochen zusammenhängen, tritt ebenfalls eine Bindegewebshyperplasie mit Verhärtung, zuweilen auch Vereiterung ein.

Die Perimetritis oder die Pelveoperitonitis kommt zunächst nach Entzündungen des Uterus, der Tuben, der Ovarien und nach Parametritis vor und ist sowohl im Puerperium als auch ausserhalb desselben eine häufige Erkrankung.

Die Entzündung ist meist direct von den erwähnten Theilen auf das Peritoneum fortgeleitet. Zuweilen geben auch Blutergüsse aus den Ovarien und den Tuben, welche sich in den tiefen Theilen des Beckens, in der Excavatio vesico-uterina und recto-uterina ansammeln, Veranlassung zu Entzündungen, und zwar dann, wenn das Blut nicht, solange es flüssig ist, resorbirt wird, sondern gerinnt und in den genannten Räumen klumpige Gerinnungsmassen oder fibrinöse Auskleidungen bildet. Nicht selten ist auch die Pelveoperitonitis Theilerscheinung einer allgemeinen Peritonitis oder nimmt ihren Ausgang von Entzündungen anderer im Becken oder in dessen Nachbarschaft gelegener Organe, so namentlich der Blase, des Processus vermiformis, des Rectums und der Beckenknochen.

Die Entzündungen tragen nicht selten einen eiterigen und putriden Charakter, so namentlich die puerperalen Formen, und führen dann meist zu einer allgemeinen tödtlichen Peritonitis. Fibrinöse oder serösfibrinöse oder eiterig-fibrinöse Entzündungen führen meist zu Verwachsungen der verschiedenen Beckenorgane unter einander, welche in Form von Strängen und Membranen von einem Organ zum andern ziehen.

Wo diese Membranen vornehmlich sitzen, hängt von dem Ausgangsort der Entzündung ab. Besonders häufig ist die Hinterwand des Uterus mit der Vorderwand des Rectums, mit den Ovarien und den Tubarfransen verwachsen (Fig. 388 und Fig. 410). In anderen Fällen finden sich auch Verwachsungen des Uterus mit der Blase, mit Darmschlingen, mit dem Netz u. s. w. Zuweilen werden die Verwachsungsmembranen so reichlich, dass die Ovarien und die Tuben kaum mehr aus denselben herauszulösen, unter Umständen sogar schwer aufzufinden sind.

Zwischen den Adhäsionsmembranen kann in frischen Fällen entzündliches Exsudat liegen. Später schliessen sie nicht selten seröse klare Flüssigkeit ein und gewinnen dadurch zum Theil das Aussehen von Cysten.

Zuweilen enthalten sie frische oder geronnene Blutmassen, welche entweder erst secundär aus den reich vascularisirten Membranen selbst oder auch aus dem Peritoneum oder aus den Tuben oder den Ovarien ausgetreten sind und sich zwischen den Membranen angesammelt haben.

Bilden sich dabei abgeschlossene Blutsäcke, so bezeichnet man den Zustand als Hämatocele und unterscheidet je nach der Lage eine H. retrouterina und H. anteuterina. Erstere ist die häufigere und kann eine ganz erhebliche Grösse erreichen, so dass der Uterus stark nach vorn gedrängt, zuweilen auch noch von ihr überlagert wird. Bei anteuteriner Hämatocele wird er in den Grund des Cavum Douglasi niedergedrückt.

Jede Blutung mit Bildung von Gerinnungsmassen setzt einen neuen Reiz und damit neue Entzündungserscheinungen, die so lange anhalten, bis das Extravasat resorbirt oder vollständig abgekapselt ist.

Schliessen die Adhäsionsmembranen Eiterherde ein, so können dieselben ähnlich wie die parametritischen Abscesse nach den benachbarten

Hohlorganen durchbrechen.

Bei Tuberculose der Tuben kann sich eine tuberculöse Entzündung des Beckenperitoneums einstellen. Gerathen Tuberkelbacillen in die Bauchhöhle, so erfolgt die Vermehrung zuweilen ausschliesslich im kleinen Becken, so dass local beschränkte tuberculöse Beckenperitonitiden mit Bildung von Tuberkeln und von Verwachsungsmembranen entstehen.

Primäre Bindesubstanzgeschwülste kommen in seltenen Fällen im breiten und runden Mutterbande vor. Häufiger wachsen subseröse, gestielte Fibroide des Uterus zwischen die breiten Mutterbänder. Geschwülste der Ovarien können unter Umständen ebenfalls sich zum Theil intraligamentär ausbreiten. Nach Marchand kommen auch kleine accessorische Nebennieren in den Ligamenta lata in der Nähe der Ovarien vor. Krebse des Uterus und der Scheide brechen nicht selten in das umliegende Bindegewebe ein und greifen zuweilen auch auf das Peritoneum über.

In der Nähe der Tuben und auf den Tuben kommen nicht selten kleine Cysten in grösserer Zahl vor. Grosse Cysten entwickeln sich zuweilen im breiten Mutterbande und gehen grossentheils vom Parovarium aus. Wahrscheinlich können sie auch aus Resten des Urnierentheiles des Wolff'schen Körpers entstehen, welche nach Waldeyer schmale mit Zellen gefüllte Kanäle zwischen Parovarium und Uterus

bilden.

Literatur zur pathologischen Anatomie des Beckenperitoneums.

Alberts, Hämatocele und Hümatosalpinx und die Reflextheorie, Arch. f. Gyn. XXXIII 1884. Bandl, Die Krankheiten der Ligamente und des Beckenperitoneums, Billroth's Handb. d. Frauenkrankh. II 1886.

Freund. Das Bindegewebe im weiblichen Becken und seine pathol. Veründerungen mit besonderer Berücksichtigung der Parametritis atrophicans chronica und der Echinococcuskrankheit, Gynäkol. Klinik I, Strassburg 1885.

Heitzmann, Die Entzündung des Beckenbauchfells beim Weibe, Wicn 1883.

Hofmeier, Schröder's Handb. d. Frauenkrankh. 1889.

- 10

Jousset, Essai sur les hématoceles utérines intra-périt., Thèse de Paris 1883. Killian, Zur Anatomie der Parovarialcysten, Arch. f. Gyn. XXVI 1885.

Klob, Pathol. Anat. der weiblichen Sexualorgane, Wien 1864.

§ 346. Die Veränderungen der äusseren Genitalien stimmen im Allgemeinen mit denjenigen der Haut des übrigen Körpers überein, nur in dem nach innen vom Hymen abgegrenzten Sinus urogenitalis oder dem Vestibulum vaginae tragen sie mehr den Charakter von Schleimhautveränderungen.

Die verschiedenen Formen der Entzündungen, wie sie im achten Abschnitt als Erythem, Ekzem, Herpes progenitalis, Prurigo, Ulcus molle, Hunter'sche Induration, Condyloma latum, Acne und Furunkel, Phlegmone, Gangrän, Erysipel und Lupus beschrieben sind, kommen auch an den äusseren Genitalien mehr oder minder häufig vor.

Eine der häufigsten Ursachen von Entzündungen der Schleimhaut ist die Tripperinfection. Ebenso können auch Katarrhe der inneren Genitalien, bei welchen das Secret über die äusseren Genitalien abfliesst, ferner Unreinlichkeit, Reibungen beim Gehen etc. mehr oder minder heftige Entzündungen verursachen, die durch Röthung und Schwellung, häufig auch durch Secernirung von Eiter von Seiten der Schleimhaut gekennzeichnet sind. An den Labien entstehen nicht selten Excoriationen.

Diphtheritische und krupöse Entzündungen kommen bei diphtheritischen Darmentzündungen, bei puerperaler Sepsis, Masern, Typhus, Diphtherie, Scharlach, Cholera etc. vor und sind zum Theil vom Darm oder von der Scheide und dem Uterus fortgeleitete Entzündungen. Sie

können unter Umständen ihren Ausgang in Gangrän nehmen.

Im Uebrigen kann Gangrän auch bei specifischen Geschwürsbildungen (Ulcus phagedaenicum) auftreten oder sich an schwere Störungen der Circulation, Verletzungen bei der Entbindung, Venenthrombose und Hämorrhagieen etc. anschliessen.

Noma kommt in ähnlicher Weise wie in der Mundschleimhaut und

der Wange vor.

Bei Stauungen im kleinen Becken und an den unteren Extremitäten, wie sie z. B. in Folge von Schwangerschaft, sowie bei uncompensirten Klappenfehlern des Herzens etc. sich einstellen, sind auch die Venen der äusseren Genitalien überfüllt und dilatirt und bei Eintritt von Oedem stellen sich Schwellungen ein, welche zu einer bedeutenden Vergrösserung namentlich der grossen Schamlippen führen. Entzündliche Oedeme kommen, abgesehen von primären Entzündungen der Vulva, auch bei Entzündungen der Nachbarschaft, z. B. der Beckenknochen oder des Beckenzellgewebes, vor.

Ein besonderes Interesse bieten die an den äusseren Genitalien häufig vorkommenden hyperplastischen Bildungen und die Fibrome, von denen die einen angeboren sind oder wenigstens in einer congenitalen Gewebsveränderung wurzeln, während die anderen erworben sind und sich dann namentlich an häufig sich wiederholende oder chronische Entzündungen, sowie an Blut- und Lymphstauungen an-

schliessen.

Zunächst sind schon die kleinen Schamlippen und das Präputium der Clitoris nicht unerheblichen Verschiedenheiten ihrer Grösse unterworfen, und erstere können unter Umständen im späteren Leben, ähnlich wie dies in der Fötalzeit der Fall ist, über die grossen Schamlippen vorragen. Eine übermässige Entwickelung der kleinen Schamlippen und des Präputium clitoridis kommt bei manchen afrikanischen Völkerschaften vor und ist unter dem Namen der Hottentottenschürze bekannt.

Eine weitere Form hyperplastischer Bildungen sind circumscripte papillomatöse, eine dritte knotige oder lappige, polypöse, meist weiche Wucherungen, welche theils von den Schamlippen, theils von den Hautdecken der Clitoris ausgehen.

Bei einer vierten Form bilden sich elephantiastische Vergrösserungen einzelner Theile des äusseren Geschlechtsapparates, namentlich

der grossen Schamlippen, wobei dieselben unter Umständen eine ganz kolossale Grösse erreichen, so dass sie bis zu den Knieen hinunterreichen.

Die meisten papillösen Wucherungen sind entzündliche Bildungen, spitze Condylome, seltener gehören sie den Warzen an, welche keine

Beziehung zu voraufgegangenen Entzündungen haben.

Die circumscripten knolligen und polypösen Wucherungen sind grossentheils Fibrome und bestehen aus einem schlaffen, häufig ödematösen Bindegewebe, zuweilen theilweise auch aus Schleimgewebe, so dass sie als Myxome oder als Myxofibrome bezeichnet werden können. Ob sie zum Theil den Neurofibromen angehören, ist noch nicht untersucht. Bei der Aetiologie der weichen polypösen Tumoren spielen Entzündungen meist keine Rolle, doch können Verletzungen oder Entzündungen die Veranlassung zum Eintritt der Wucherungen werden.

Die einen grösseren Abschnitt der äusseren Genitalien betreffende Hyperplasie, die Elephantiasis, tritt theils in Form derber, speckiger, theils in Form weicher, bindegewebiger oder auch mehr gallertiger ödematöser Wucherungen auf, durch welche die erkrankten Theile gleichmässig sich vergrössern oder mehr oder weniger verunstaltet werden und ihre Form verlieren. Ein Theil derselben hängt nachweislich mit Entzündungsprocessen und erworbenen Lymphstauungen, die durch Lymphdrüsenerkrankungen und durch Veränderungen an den grossen Lymphgefässstämmen herbeigeführt werden, zusammen, gehört sonach der erworbenen Elephantiasis an. In anderen Fällen handelt es sich um eine hyperplastische Wucherung, welche schon bei der Geburt vorhanden ist oder wenigstens auf einer angeborenen Disposition zu solchen beruht und als Pachydermatocele oder als elephantiastisches Molluscum oder als Elephantiasis mollis bezeichnet wird, bei welcher entzündliche Processe entweder zu allen Zeiten gefehlt haben oder wenigstens nur insofern in Betracht kommen, als sie bei bestehender Disposition die Wucherung veranlasst oder sich secundär erst eingestellt haben.

Zuweilen besteht eine angeborene Lymphangiektasie oder ein cavernöses eystisches Lymphangiom der grossen Schamlippen oder der Inguinalgegend und die elephantiastische Wucherung hat sich im Gebiete derselben eingestellt. Mitunter wandeln sich die tieferen

Schichten elephantiastischer Bildungen in Fettgewebe um.

Von den übrigen Geschwülsten kommt am häufigsten das Carcinom vor, welches sowohl von der Hautdecke der Clitoris als auch von den grossen oder kleinen Labien aus sich entwickeln kann. Es bildet papilläre oder knotige Tumoren oder fressende Geschwüre, welche unter Umständen sich weit über die Umgebung verbreiten.

Sarkome und Lipome gehen am häufigsten von den grossen Labien aus, sind indessen selten. Leiomyome können von dem äusseren Ende des Ligamentum rotundum aus sich entwickeln (Paget), sind indessen sehr selten.

Durch Dilatation abgeschnürter Stücke des Canalis Nuckii können peritoneale Cysten in den grossen Schamlippen entstehen. Andere mit flüssigem Inhalt gefüllte Cysten der Vulva sind entweder von Drüsen ausgehende Retentionscysten oder aber lymphangiektatische Cysten. Vorfall von Bauch- oder Beckeneingeweiden in den offen gebliebenen Peritonealfortsatz führt zur Hernia inguinalis labialis. Eine zweite Form von Hernien, welche in den unteren Theil der grossen Scham-

lippen austritt und als Hernia labialis inferior bezeichnet wird, kann durch Ausstülpung des Peritoneums unterhalb des absteigenden Schambeinastes entstehen.

Comedonen und Atherome entstehen nicht selten aus den Talgdrüsen der grossen und der kleinen Labien. In seltenen Fällen kommen auch Dermoide vor.

Eine besondere Erwähnung verdienen noch die als Bartholin'sche Drüsen bekannten Schleimdrüsen, welche unmittelbar hinter den Bulbi vestibuli liegen und an jeder Seite unmittelbar vor dem Hymen in das Vestibulum einmünden. Bei Verstopfung des Ausführungsganges kann sich in den hinter der Verstopfung gelegenen Drüsengängen Secret ansammeln, so dass sich eine oder auch mehrere Cysten bilden, welche sich unter Umständen nach der Scheide (v. Recklinghausen) eröffnen. In der Cystenwand können sich Wucherungen einstellen, welche zur Verdickung derselben führen.

Bei eiterigen Entzündungen des Vestibulums, wie sie nach Tripperinfectionen vorkommen, können die Bartholin'schen Drüsen an der Entzündung Theil nehmen, anschwellen und vereitern. Nicht selten hält der Entzündungsprocess in den Drüsen noch an, wenn er in der Scheide und im Vestibulum abgelaufen ist. Zuweilen gerathen die Drüsen auch in Entzündung, ohne dass Entzündungen in der Scheide oder der Vulva voraufgehen. Vor kurzem hat Coen ein Adenom der Bartholini'schen

Drüse beschrieben.

Literatur zur pathologischen Anatomie der äusseren Genitalien.

Amourel, Des tumeurs fibreuses etc., Thèse de Paris 1883.

Bryk, Angeborene Elephantiasis des Genitale muliebre, Oesterr. Zeitschr. XV.

Coen, Adenom der Bartholin'schen Drüsen, Beitr. z. path. Anat. v. Ziegler VIII 1890.

Esmarch und Kulenkampff, Die elephantiastischen Formen, Hamburg 1885.

Hildebrandt, Die Krankh. der äuss. weibl. Genitalien, Billroth's Handb. d. Frauenkrankh. VIII, Stuttgart 1877.

Klob, Pathol. Anat. der weiblichen Sexualorgane, Wien 1864.

Martin, Handatlas der Gyn. u. Geb., Berlin 1875.

v. Recklinghausen, Cysten der Bartholin'schen Drüsen, Virch. Arch. 84. Bd.

Taylor, Chronic inflammation, infiltration and ulceration of the external genitals of women, New-York Med. Journ. 1890.

Virchow, Die krankh. Geschwülste.

Zweifel, Die Krankh. der äusseren weibl. Genitalien, Handb. d. Frauenkrankh. 2. Aufl. III

3. Pathologische Anatomie des schwangeren und des puerperalen Uterus und des Eies.

Liegt das befruchtete Ei im Uterus und beginnt es in dessen Höhle sich zu entwickeln, so gehen im musculären Parenchym und in der Schleimhaut desselben Veränderungen vor sich, welche wesentlich durch eine Vergrösserung und Vermehrung der vorhandenen Gewebsbestandtheile gekennzeichnet sind. Mit dem Wachsthum des Eies vergrössert sich auch die Masse des Uterus, indem seine Muskelfasern sich vermehren und vergrössern, so dass sie die gewöhnlichen Muskelfasern an Länge um das Acht- bis Zehnfache übertreffen. Mit der Muskelhypertrophie geht auch eine mächtige Entwickelung des Gefässsystems parallel, so dass das Gewebe des Uterus sowohl zu seinem eigenen Gebrauch, als auch zur Ernährung des Kindes hinlänglich Blut

erhält. Am Ende der Schwangerschaft bildet er ein mächtiges oval gestaltetes Organ, das aus dem kleinen Becken bis in die Nähe der Herz-

grube hinaufsteigt.

Die Schleimhaut des Uterus geht nach dem Eintritt des Eies eine Wucherung ein und bildet die als Membranae deciduae bekannten mütterlichen Fruchthüllen, welche zu der Eihülle, d. h. zu dem Chorion in enge Beziehungen treten und bei der Geburt zum Theil mit der

Frucht ausgestossen werden.

Die als Decidua vera bezeichnete mütterliche Fruchthülle entspricht der veränderten Schleimhaut des Uterus, mit Ausnahme jener Stelle, an welcher das Ei sich einnistet und durch die Bildung der Placenta mit dem Uterus in besonders innige Beziehung tritt. steht durch eine Wucherung der Uterinschleimhaut, bei welcher die Drüsen sich erweitern und ausbuchten, während zugleich auch das Gefässnetz eine stärkere Ausbildung erfährt. Im fünften Monat erreicht sie ihre höchste Ausbildung und kann dann eine Dicke von einem Centimeter besitzen. Sie besteht aus einer äusseren spongiösen Lage, innerhalb welcher die Uterindrüsen zu unregelmässig gestalteten Hohlräumen umgewandelt sind, und aus einer inneren dichten compacten Schicht, welche nur von spärlichen Drüsengängen durchbrochen wird. Das Grundgewebe setzt sich aus Blutgefässen und aus runden, länglichen und polygonalen Zellen zusammen, welche in einer amorphen Grundsubstanz eingebettet sind, zum Theil mehrere Kerne besitzen und die Zellen der Uterinschleimhaut in gewöhnlichem Zustande an Grösse bedeutend übertreffen. Das Epithel der erweiterten Uterindrüsen ist meist würfelförmig oder platt und da oder dort gequollen und in schleimigem und fettigem Zerfall begriffen. In späteren Stadien der Schwangerschaft geht es in den nach innen gelegenen Hohlräumen ganz verloren, in den äusseren verhält es sich dagegen dauernd.

Die **Decidua reflexa** entsteht aus einer Wucherung der Decidua vera, welche am Rande jener Stelle, wo das Ei sich eingebettet hat, über die Oberfläche des Eies hinüberwächst. Demgemäss ist auch die Reflexa der Vera im Allgemeinen gleich gebaut. Erst gegen den fünften Monat, zu welcher Zeit bei zunehmendem Wachsthum des Eies die Reflexa mit der Vera verschmilzt, verschwinden die Drüsen und die Blutgefässe (Leopold), so dass die Membran nunmehr von der Vera aus ernährt wird. Die letztere verliert von da ab an Dicke, doch lässt sich bis ans Ende der Schwangerschaft eine innere compacte und eine äussere

spongiöse Schicht unterscheiden.

Als **Decidua** serotina wird jene Stelle der wuchernden Uterinschleimhaut bezeichnet, an welcher das Ei mit dem Uterus in Verbindung steht. Ihr Bau ist demjenigen der Vera ähnlich, nur erfährt hier das Gefässsystem der Muscularis und der Mucosa eine stärkere Ent-

wickelung.

Die äussere Hülle des Eies, das Chorion, ist in den ersten Wochen der Schwangerschaft an seiner ganzen Oberfläche mit gefässhaltigen Zöttchen besetzt, welche sich in die Reflexa und die Serotina einsenken. Mit der weiteren Entwickelung des Eies, bei welcher die Reflexa gedehnt und verdünnt wird und ihre Gefässe verliert, verfallen auch die in ihr liegenden Chorionzotten einer Rückbildung, verlieren ihre Gefässe und wandeln sich in dünne Fäden um. In der Serotina dagegen wächst im zweiten Monat das wuchernde Schleimhautgewebe den Chorionzotten entgegen, und letztere bilden das als Placenta foe-

.

talis bezeichnete Organ. Wo die Spitzen der Chorionzotten die Schleimhaut berühren, werden sie von den Serotinazellen umwachsen, und es stellt sich eine feste Verbindung zwischen letzteren und den Zotten her. Gleichzeitig rücken auch die Gefässe der Schleimhaut gegen die Chorionzotten vor, die vorgeschobenen Capillaren erweitern sich und gerathen da und dort in nächste Nachbarschaft zu den Zotten. Treiben letztere weiterhin Seitensprossen, so brechen sie in das Lumen der angrenzenden, stets sehr dünnwandigen Gefässe ein und ragen dann vollkommen frei (Leopold) in deren Lumen.

Chorionzotten und Serotinagewebe wachsen einander noch eine Zeit lang entgegen, und letzteres schickt da und dort, namentlich an den den Grenzen der Cotyledonen entsprechenden Stellen, Fortsätze tief zwischen das Gewebe der Chorionzotten hinein. Das Chorion selbst wird indessen von diesen Wucherungen nur am Rande der Placenta erreicht, wo sich dieselben noch eine Strecke weit an dessen Aussen-

fläche ausbreiten.

Mit der weiteren Entwickelung der Placenta haben sich die aus den Capillaren der Serotina entstandenen Bluträume mehr und mehr erweitert, und bei voller Ausbildung der Ersteren im vierten Monat liegt zwischen Serotina und Chorion ein mächtiger, von den Chorionzotten und den Fortsätzen der Serotina nur unvollkommen in kleinere Sinus abgegrenzter Blutraum, in welchen aus dünnwandigen Arterien der Serotina Blut eintritt, um, nachdem es die Zotten der Placenta foetalis umspült hat, theils in eine an der Peripherie der Placenta liegende grosse Randvene, theils in Schleimhautvenen, welche sich in den grossen Blutraum öffnen, abzufliessen.

Die Oberfläche der Chorionzotten ist von einer Epithellage bedeckt, welche dem Ei angehört. Nur da, wo die Zotten mit der Decidua verbunden sind, geht es in den letzten Monaten der Schwangerschaft verloren. Die Innenfläche der Serotina ist gegen den Blutraum durch eine

Endothellage abgegrenzt.

Das an dem Aufbau der Placenta theilnehmende Gewebe der Serotina wird als Placenta materna bezeichnet. Ihre Ausbildung ist stets mit einer mächtigen Gefässentwickelung in der ganzen Serotina und in der darunter liegenden Muskelschicht verbunden, doch bleibt zwischen den weiten Gefässen bis ans Ende der Schwangerschaft Schleim-

hautgewebe mit Resten von Uterindrüsen bestehen.

Schon im fünften Monat treten in der Serotina und in dem daran angrenzenden Muskelgewebe vielkernige Riesenzellen auf. Vom achten Monat der Schwangerschaft an stellt sich in einem Theil der weiten Venen der Placenta uterina eine Thrombose und ein Verschluss ein, und es ist wahrscheinlich, dass in dem dadurch sich steigernden Hinderniss für den Blutabfluss die Ursache des Eintrittes der Geburt (Leo-POLD) zu suchen ist. Nach FRIEDLÄNDER und LEOPOLD dringen dabei die Riesenzellen in die Gefässe ein, und es ist dieser Erscheinung wesentlich die Thrombose und der Verschluss der Gefässe zuzuschreiben.

Die Lösung der Placenta und der Eihäute erfolgt innerhalb der spongiösen Schicht der Deciduae. Das ausgestossene Chorion und die Placenta sind danach von einer dünnen Lage von decidualem Gewebe bedeckt. Die tiefste Schicht der Uterusschleimhaut, welche noch die

Fundi der Drüsen enthält, bleibt im Uterus. Die pathologischen Veränderungen, welche die Membranae deciduae während der Schwangerschaft erleiden, sind noch wenig gekannt, trotzdem sicherlich ein Theil der frühzeitigen Ausstossungen der Eier auf Erkrankungen der Uterusschleimhaut zurückzuführen ist. Es sind zwar in der Literatur zahlreiche Mittheilungen enthalten, welche über pathologische Wucherungen, Entzündungen, Indurationen, fettige Degenerationen berichten, allein es dürfte vieles von dem, was als pathologisch beschrieben wurde, noch in das Gebiet des Normalen gehören.

Zunächst kommt eine Hydrorrhoe der Schleimhaut des graviden Uterus vor, namentlich bei hydrämischen Zuständen, welche durch Secretion einer serösen gelblichen oder auch blutig gefärbten Flüssigkeit gekennzeichnet ist. Sie beginnt frühestens im dritten Monat (Schröder) und wird erst in den letzten Monaten reichlicher. Das Leiden wird gewöhnlich als ein Katarrh angesehen und kann unter Umständen

zu frühzeitiger Ausstossung der Frucht führen.

Eine zweite Veränderung wird durch abnorm starke Wucherung der Uterinschleimhaut, also durch eine Verdickung der Deciduae. namentlich der Decidua vera gebildet, eine Hypertrophie, welche ge-meiniglich als die Folge einer Endometritis decidua chronica ange-Diese Veränderungen sind wesentlich an ausgestossenen Eiern aus dem zweiten bis vierten Schwangerschaftsmonat beobachtet. Nach Angaben der Autoren ist die Verdickung bald eine über die ganze Decidua vera ausgebreitete, bald eine local beschränkte und tritt dann zum Theil in knotigen und polypösen Wucherungen (Endometritis tuberosa s. polyposa) auf. Da solche Wucherungen namentlich bei Individuen zur Beobachtung kommen, welche schon vor der Schwangerschaft an chronischer Endometritis gelitten haben, so steht sie wohl in Zusammenhang mit Letzterer. Die Ursache der Entzündung kann dabei sowohl in einer gonorrhoischen oder syphilitischen Infection, als auch in irgend einer andern Schädlichkeit gelegen sein.

Nicht selten treten auch Blutungen aus der Decidua auf und zwar sowohl bei vorhandenen hyperplastischen Wucherungen, als auch ohne solche. Wie weit Entzündungen dabei im Spiele sind, ist schwer zu entscheiden. In zahlreichen Fällen ist der Untergang des Embryo und die danach erfolgende Lösung des Eies die Ursache.

Treten die Blutungen successive auf und gelangt das Blut zur Gerinnung, so bildet das Fibrin mit den Eihäuten eine blutige Masse, welche blutigem Fleisch nicht unähnlich ist und als **Thrombenmole** oder Fleischmole bezeichnet wird. Der Fötus ist bei Ausstossung des Eies entweder noch erhalten, aber kleiner, als er dem Alter des Eies nach sein sollte, oder aber resorbirt (vergl. § 348). Letzteres kommt indessen nur dann vor, wenn der Embryo zur Zeit des Absterbens noch sehr klein war.

In den späteren Stadien der Schwangerschaft gewinnen unter den Veränderungen der Deciduae diejenigen der Serotina resp. der Placenta materna die grösste Wichtigkeit, indem von dieser Stelle aus die Ernährung des Fötus vor sich geht und Störungen in diesem Gewebe am ehesten eine frühzeitige Ausstossung der Frucht herbeiführen. Sie bestehen wesentlich in Verfettung, hyaliner Entartung, Verkalkung, Verdickung und kleinzelliger Infiltration des decidualen Gewebes und in partieller Thrombose des mütterlichen Blutraumes.

Die Verfettung des decidualen Gewebes ist häufig an der Anwesenheit kleiner weisser Flecken in der Placenta materna zu erkennen; in andern Fällen ist sie nur mikroskopisch nachweisbar. Sie betrifft wesentlich nur Deciduazellen, welche bei Anwesenheit von weissen Flecken

stellenweise vollkommen zerfallen sein können. Nicht selten finden sich neben der Verfettung auch Kalkablagerungen, namentlich in der Nähe

der Ansatzstellen der Chorionzotten.

Die Verdickungen halten sich im Allgemeinen in engen Grenzen und sind meist durch eine Vermehrung des Deciduagewebes selbst bedingt. Nach R. MAIER kommen indessen sowohl diffuse als knotige fibröse Verdickungen vor, welche zwischen die Chorionzotten eindringen können.

Die kleinzellige Infiltration tritt meist in Herden und Zügen auf, von denen die ersteren die Grösse eines Tuberkels erreichen können. Zuweilen wird das Centrum der Herde von krümeligen Massen einge-

nommen.

Die Thrombosen des mütterlichen Blutraumes (neuerdings unrichtiger Weise als Infarkte bezeichnet) treten theils in rundlichen oder unregelmässig gestalteten Herden von 2 bis 30 bis 50 und mehr Millimeter Durchmesser auf, welche theils dicht unter der Decidua, seltener im Innern der Placenta foetalis liegen, theils in Form von Platten die Aussenfläche des Chorion bedecken. Sie sind meist gelblich weiss oder röthlich gelb gefärbt, abgeblassten Infarkten der Milz ähnlich; in ihrem Gebiete erscheint das Gewebe der Placenta stets fester als in den übrigen Theilen.

Die subchorial gelegenen Herde sind compact, dicht und bestehen aus homogenem, oft deutlich geschichtetem und von Spalten durchzogenem Fibrin, welches von Langhans als kanalisirtes Fibrin bezeichnet worden ist. Zellige Einschlüsse pflegen sie nur wenig zu enthalten. Die unter der Placenta materna gelegenen beherbergen oft weisse, undurchsichtige oder auch rostfarbene, weiche, breiige Einlagerungen, oder auch eine mit trüber oder klarer, farbloser oder gelber oder bräunlicher

Flüssigkeit gefüllte Höhle.

Sie bestehen theils aus dichtem, hyalinem und geschichtetem, theils aus faserigem Fibrin, welches bald nur wenige, bald reichliche farblose Rundzellen und rothe Blutkörperchen einschliesst. Zuweilen bilden erstere dichte Haufen, so dass sie sich zu irgend einer Zeit stärker im Gefässraume angesammelt haben müssen. In den erweichten Theilen bildet das Fibrin körnige, zuweilen mit amorphen oder krystallinischen Zerfallsprodukten rother Blutkörperchen oder mit frisch eingedrungenem

Blut untermischte Massen.

Die innerhalb des Fibrinherdes eingeschlossenen Placentarzotten haben ihr Epithel meist vollkommen verloren. Am Rande sind die Kerne der Bindegewebszellen meist noch durch Färbung sichtbar zu machen. Im Innern grösserer Herde sieht das Gewebe der Zotten meist trübe oder homogen aus, die Kerne lassen sich nicht mehr färben, die Gefässe sind undurchgängig, oft kaum oder gar nicht mehr zu erkennen. Offenbar ist danach das Gewebe der Zotten abgestorben; zuweilen ist es auch verkalkt. Die über den Herden liegende Decidua ist bald unverändert, bald von kleinen Rundzellenherden durchsetzt. Zuweilen erscheint auch die zwischen den Zellen liegende Grundsubstanz vermehrt und hat dann ein Aussehen, welches mit dem hyalinen und geschichteten oder gestreiften Fibrin der Thrombosen übereinstimmt. Die darin eingeschlossenen Zellen sind bald noch erhalten, bald nekrotisch, kernlos.

Die eben beschriebenen Veränderungen sind sicherlich nur zum Theil von pathologischer Bedeutung. So ist schon die Verfettung des Deciduagewebes am Ende der Schwangerschaft eine so häufige Erscheinung, dass nur höheren Graden oder frühzeitigem Auftreten derselben

eine erhebliche Bedeutung zuerkannt werden kann.

Auch die Verdickung dürfte grossentheils eine bedeutungslose individuelle Differenz gegenüber anderen Placenten sein, welche theils in einer Verschiedenheit der Entwickelung der Serotina, theils auf einer Verschiedenheit der Lösung der Placenten zu beziehen ist. Für die Beurtheilung der Dicke muss auch berücksichtigt werden, dass die Dicke der Serotina am Rande der Placenta bedeutender ist als in der Mitte.

Wichtiger sind kleinzellige Herde und fibröse Bildungen. scheinen hauptsächlich bei Syphilis der Mutter vorzukommen, doch liegt zur Zeit noch nicht das genügende Beobachtungsmaterial vor, um aus der Beschaffenheit dieser Herde die syphilitische Natur der Veränderung

mit Bestimmtheit zu erkennen.

Die subchorial gelegenen Gerinnungen sind nach Langhans ein in den letzten Monaten der Schwangerschaft constanter Befund, und es kann daher nur eine abnorme Ausdehnung derselben als pathologisch

angesehen werden.

Die subdecidual gelegenen Thrombosen scheinen in grösserer Ausdehnung besonders häufig bei syphilitischer Erkrankung der Mutter aufzutreten, kommen indessen zweifellos auch bei Nichtsyphilitischen vor und zwar mitunter in grosser Zahl und bedeutender Ausdehnung. Nach Beobachtungen von Fehling scheinen sie namentlich bei Frauen vorzukommen, die an Morbus Brightii leiden. Bei Anwesenheit zelliger Infiltrationsherde darf man ihre Bildung vielleicht mit Entzündungsprocessen in Verbindung setzen. Fehlen Letztere, so ist ihre Entstehung schwer auf eine der beobachteten Veränderungen zurückzuführen. Am wahrscheinlichsten erscheint noch, dass sie mit ausgedehnter Verschliessung der abführenden Venen zusammenhängt. In anderen Fällen mag eine primäre Veränderung des Blutes die Ursache sein. In jenen Fällen, in denen Zottenerkrankungen vorhanden sind (§ 348), welche der Thrombose vorausgegangen sein müssen, kann man annehmen, dass letztere die Ursache der Thrombose sind.

Literatur über den Bau der Membranae deciduae und der Placenta.

Bayer, Zur phys. und path. Morphologie des Uterus, Gynük. Klinik v. Freund, Strassburg Bloch, Ueber den Bau der menschlichen Placenta, Beiträge z. path. Anat. v. Ziegler IV 1888. Colluci, Porzio materna della placenta, Bologna 1886.

Dohrn, Monatsschr. f. Geburtsk. XXVII.

Ercolani, Della struttura anat. della caduca uterina, Bologna 1874.

Friedländer, Physiol.-anat. Untersuchungen über den Uterus, Leipzig 1870.

Hegar, Monatsschr. f. Geburtsk. XXIX.

Hennig, Ueber den Bau der Placenta, Leipzig 1872.

Hofmeier, Beiträge zur Anatomie und Entwickelungsgeschichte der menschlichen Placenta, Wiesbaden 1890.

Kastschenko, Das Chorionepithel und seine Rolle bei der Histogenese der Placenta, Arch f. Anat. 1885.

Kölliker, Entwickelungsgeschichte, Leipzig 1876.

Kundrat und Engelmann, Stricker's med. Jahrb. 1873.

Küstner, Tagebl. d. Naturforschervers. 1884.

Langhans, Arch. f. Gyn. I u. VIII, und Arch. f. Anat. u. Phys. 1877. Leopold, Arch. f. Gyn. XI u. XII 1878.

Rohr, Die Beziehung der mütterlichen Gefässe zu den intervillösen Räumen der reifen Placenta, speciell zur Thrombose derselben, Virch. Arch. 115. Bd.

Winkler, Arch. f. Gyn. IV.

Literatur über pathologische Veränderungen der Membranae deciduae.

Abegg, Thrombose, Monatsschr. f. Geb. XXVII 1866. Ackermann, Infarct der Placenta, Virch. Arch. 96. Bd.

Breus, Arch. f. Gyn. XIX.

Fehling, Habituelles Absterben der Frucht bei Nierenerkrankung der Mutter, Arch. f. Gyn. XXVII 1886.

Fränkel, Syphilis, Arch. f. Gyn. V.

Gusserow und Klebs, Endometritis decidualis, Monatsschr. f. Geb. XXVII 1866.

Hegar, Endometritis decidualis, Mon. f. Geb. XXI, und Die Pathologie und Therapie der

Placentarretention (Endometritis placentaris), Berlin 1862. Hegar und Eigenbrodt, Blutungen, Monatsschr. f. Geb. XXII 1863. Hegar und Maier, Hyperplasie der Decidua, Virch. Arch. 52. Bd.

Kaschewarowa, Endometritis decidualis, Virch. Arch. 44. Bd.

Klebs, Hämatom der Placenta, Monatsschr. f. Geb. 1865. Klob, Path. Anat. der weibl. Sexualorgane, Wien 1864.

Kubassow, Endometritis dissecans, Zeitschr. f. Geb. IX 1883. Küstner, Beitr. z. Lehre von der Endometritis, Jena 1883.

Maier, Bindegewebsentartung in der Placenta, Mon. f. Geb. XXXII, und Virch. Arch. 45. Bd. Mattei, Placentitis. Gaz. des hôp. 1864.

Schröder, Lehrb. der Geburtshülfe, Bonn 1886.

Slavjanski, Endometritis decidualis, Arch f. Gyn. IV 1872, und Syphilis, Prager Vierteljahrsschr. CIX 1871.

Virchow, Syphilis, sein Arch. 21. Bd., und Die krankh. Geschwülste II.

Zilles, Studien über Erkrankungen der Placenta und der Nabelschnur, bedingt durch Syphilis, Mitth. a. d. Geburtsh.-gyn. Klinik v. Säxinger II, Tübingen 1885.

Weitere diesbezügliche Literatur enthält § 348.

§ 348. Hat sich aus der Keimblase der Embryo mit seinen Hüllen gebildet, so besteht das Ei aus einer Blase, deren Wand aus dem Amnion und dem Chorion sich zusammensetzt und deren Höhle das Fruchtwasser und den Embryo beherbergt. Der Letztere steht mit seinen Hüllen durch den Nabelstrang in Verbindung, der auch die Gefässe trägt, welche von ihm zu den Fruchthüllen ziehen.

Das Amnion besteht aus einer zarten Bindegewebsmembran und einer Epithellage, welche die Innenfläche der Blase bedeckt und sich auch auf den Nabelstrang fortsetzt.

Das Chorion bildet die äussere bindegewebige Hülle, ist an seiner äusseren Fläche ebenfalls mit Epithel bekleidet und erhält sehr bald einen Zottenbesatz, der von den Ümbilicalgefässen aus mit Blutgefässen versehen wird. Im weiteren Verlaufe der Entwickelung erhalten die Zotten an jener Stelle, wo die Placenta entsteht (§ 347), eine mächtige Ausbildung (Chorion frondosum), während sie in den übrigen Theilen sich zurückbilden (Chorion laeve).

Die Placenta bildet am Ende der Schwangerschaft ein kuchenförmiges Organ von ungefähr 3 cm Dicke und 14-16 cm Breite und einem Gewicht von 500 g und darüber. Der fötale Theil besteht aus dem Chorion und den von demselben abgehenden dendritisch verzweigten gefässhaltigen und mit Epithel bedeckten Zotten, welche nach aussen von der Placenta materna bedeckt sind. An der Innenfläche ist dem Chorion das Amnion aufgelagert. Die Zotten sind durch tiefe Furchen, in welche die Fortsätze der Placenta materna eintreten, in einzelne Lappen getheilt, welche als Cotyledonen bezeichnet werden.

Wie weit eine primäre mangelhafte Bildung der fötalen Hüllen vorkommt und welche Rolle eine mangelhafte Entwickelung, oder eine primäre Degeneration des Chorion und seiner Zotten bei den häufigen in den ersten Monaten erfolgenden Aborten spielt, ist Sicheres nicht bekannt.

In einzelnen Fällen sind bei Aborten aus den ersten Schwangerschaftsmonaten die Zotten auffallend klein. Ferner sind bei Ausstossungen des Eies, welche in Folge des Todes des Embryo oder in Folge von Decidualerkrankungen oder von Blutungen erfolgt sind, die Zotten und ihr Epithel zuweilen fettig oder auch schleimig entartet oder mit geronnenen Blutmassen bedeckt. Nicht selten hat das successiv ausgetretene Blut eine theils durch eingeschlossene Blutkörperchen roth gefärbte, theils gelblich- oder grauweisse feste Masse gebildet, die sich nur mit Zerreissung der Zotten von den Eihäuten lösen lässt. Wie schon in § 347 erwähnt, werden in dieser Weise veränderte Eier als Thrombenmolen und als Fleischmolen bezeichnet.

Besser gekannt sind die hypertrophische Entwickelung und die gallertige Entartung der Chorionzotten, welche sowohl in den ersten Schwangerschaftsmonaten als auch später auftreten und sich über die ganze Oberfläche des Eies, oder nur über einzelne Theile desselben, z. B. die Placentarstelle oder einen Theil derselben, einen Cotyledon, erstrecken können.

Die hypertrophischen Zotten sind grösser als normal, und ihre Zweige sind vielfach kolbig angeschwollen. Bei Eintritt der schleimigen Entartung schwellen die einzelnen Zweige noch stärker an und werden

zu keulen-, spindel- und kugelförmigen Gebilden, welche Traubenbeeren mit zarter Hülle oder auch zartwandigen Blasen ähnlich sehen (Fig. 413), so dass die Bildung den Namen einer Blasenmole oder Traubenmole erhalten hat. VIRCHOW hat sie den Myxomen zugetheilt.

Die einzelnen Blasen haben einen Durchmesser von 2 bis 12 und mehr Millimeter und hängen an dünnen Stielen, welche andern Blasen oder dem Chorion selbst aufsitzen. Das Gewebe besteht aus Schleimgewebe mit spärlichen Zellen und Fasern, welche durch mehr oder minder grosse Mengen einer mucinhaltigen Flüssigkeit auseinandergedrängt werden.

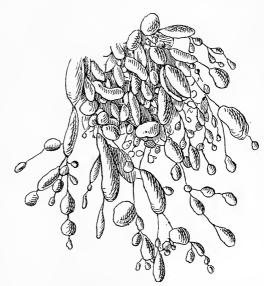

Fig. 413. Zotten einer Traubenmole. Natürliche Grösse.

Bei frühzeitigem Auftreten der Entartung sind sie arm an faserigem Gewebe. Bei späterem Eintritt der Veränderung sind sie mehr fibrös, ödematösem Bindegewebe ähnlich.

Bleibt die schleimige Entartung aus, so bestehen hypertrophische Zotten der Placenta aus zellig-fibrösem Gewebe und können derbe gefässhaltige Knoten von erheblicher Grösse bilden, welche man als Fibrome bezeichnen kann. Die Oberfläche derselben ist mit Epithel bedeckt, das vielfach in Wucherung begriffen ist, und dessen Zellen nicht selten auch Schleimtropfen enthalten.

Die Ursache der Hypertrophie und der Schleimmetamorphose der Chorionzotten ist nicht mit Sicherheit anzugeben, doch ist zu bemerken, dass häufig zugleich Endometritis besteht und zuweilen vielleicht die

Ursache der Wucherung und Entartung ist.

Dass sie nicht die alleinige Ursache ist, geht wohl daraus hervor, dass die entsprechenden Veränderungen auch im Gewebe des placentaren Chorion und in der Nabelschnur in späteren Stadien der Schwangerschaft auftreten und an den betreffenden Stellen zu blasenähnlichen Bildungen führen können und dass die hyperplastische Wucherung sowie die gallertige Metamorphose der Zotten auch innerhalb einzelner Cotyledonen auftreten kann.

Bei ausgebreiteter Entartung der Zotten geht der Embryo meist zu Grunde und kann zur Zeit der Ausstossung kleinerer Eier vollständig

resorbirt sein.

Es ist danach zweifellos, dass die Eihäute nach dem Tode des Embryo noch längere Zeit im Uterus verbleiben können. Wahrscheinlich können sie bei genügender Ernährung durch die Deciduae auch noch fortwachsen. Bei beschränkter Entartung der Eihäute ist der Fötus entweder missbildet und in seiner Entwickelung zurückgeblieben oder normal entwickelt. Bei Anwesenheit von zwei Eiern im Uterus kann das eine sich normal entwickeln, während das andere zur Traubenmole entartet.

Die Enden der entarteten Zotten der Traubenmolen sind theils frei, theils mit der Uterusschleimhaut verbunden und können unter Umständen mit letzterer so fest verwachsen sein, dass sie bei Ausstossung der Eihäute sitzen bleiben. Es sind ferner auch mehrere Fälle beobachtet (Volkmann, v. Jarotzky, Waldeyer), in denen die wuchernde Neubildung tiefer in die Substanz der Uteruswand eingedrungen war. Breslau und Eberth sahen eine diffuse gallertige Entartung des bindegewebigen Chorion laeve, während die Zotten in normaler Weise zurückgebildet waren. In ähnlicher Weise kann auch das placentare Chorion ohne Betheiligung der Placentarzotten entarten.

Geringe Hypertrophie und schleimige Entartung einzelner Zöttchen ist an Abortiveiern häufig zu sehen; grosse Blasenmolen sind dagegen

ziemlich selten.

Sehr häufig treten bei Anwesenheit von Traubenmolen Blutungen aus den Deciduae auf, und es entstehen auf diese Weise mannigfache

Combinationen von Blasen- und Thrombenmolen.

Von den Veränderungen der Placenta foetalis, welche ausser Beziehung zu der Molenbildung stehen, kommen am häufigsten fettige Degenerationen, Verkalkungen und Nekrose einzelner Zotten vor. Letztere ist meist ein Folgezustand der früher erwähnten Thrombose des Placentarsinus. Verfettung und Verkalkung kommen dagegen auch sonst häufig vor, so dass die Verfettung einzelner Zellen des Chorionepithels oder der Zotten am Ende der Schwangerschaft kaum als pathologisch angesehen werden kann. Die Bildung fibröser Verdickungen in Form etwas prominenter Flecken im placentaren Chorion ist ebenfalls eine in das Gebiet des Normalen gehörende Erscheinung.

Entzündliche Veränderungen in Form abgegrenzter oder über

grössere Strecken verbreiteter kleinzelliger Infiltrationen kommen sowohl im Chorion als auch in den Placentarzotten und dem Nabelstrang vor und begleiten mit Vorliebe die Gefässe. Im placentaren Chorion nehmen dieselben zuweilen nicht nur die Bindegewebsschicht ein, sondern dringen auch in die an der Aussenfläche derselben gelegene zellige Schicht, welche nach Langhans gegen Ende der Schwangerschaft sich schon normaler Weise da und dort in hyalines, von Lücken durchzogenes Fibrin umzuwandeln pflegt. Eine stärkere zellige Infiltration derselben kann zur Bildung mehr oder minder weit in das Lumen des Blutsinus sich erstreckender Thrombosen führen.

Auch die zellige Infiltration der Zotten scheint unter Umständen nicht nur zur Anschwellung derselben, sondern auch zu einer Degeneration des Epithels und zu Thrombose der Umgebung zu führen. Es sind ferner bei Anwesenheit von entzündlichen Veränderungen die Zotten zuweilen verdickt und ihr Gewebe hyperplasirt, doch hält es schwer, bei geringfügigen Veränderungen ein sichteres Urtheil zu erreichen, ob

eine Zotte hypertrophisch ist oder nicht.

Bei Entzündung des Chorions und der Nabelschnur sind zuweilen auch die Wände der Nabelschnur- und Choriongefässe zellig infiltrirt (Fig. 414 c) oder auch fibrös verdickt, in seltenen Fällen auch zum Theil verkalkt, und es können auf der veränderten Intima sich weisse oder gemischte Thromben bilden.

Die letzterwähnten Veränderungen kommen hauptsächlich bei gleich-

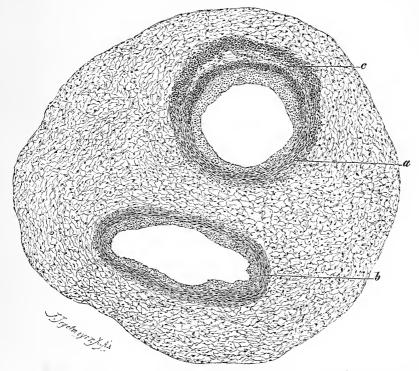

Fig. 414. Nabelstrang eines syphilitischen Neugeborenen mit einer einzigen Arterie. a Arterie. b Vene. c Syphilitischer Herd. In MÜLLERscher Flüssigkeit gehärtetes, mit Hämatoxylin gefärbtes Präparat. Vergr. 8.

zeitiger syphilitischer Erkrankung des Fötus und der Mutter vor, und es können die infiltrirten und verdickten Gefässwände dabei auch noch nekrotische Herde einschliessen (Fig. 414 c), so dass Bildungen entstehen, die man als Gummaknoten bezeichnen kann. Unter denselben Bedingungen scheint auch eine ausgebreitete Hyperplasie der Placentarzotten (Fränkel) vorzukommen. Ob nur der Syphilis entzündliche Veränderungen zukommen, ist noch nicht durch hinlängliche Untersuchung

Von Veränderungen der Grösse und Form der Placenta sind zu erwähnen: abnorme Grösse und abnorme Kleinheit der Placenta, Theilung derselben in 2 bis 7 kleine Placenten und Umgestaltung derselben in ein hufeisenförmiges Gebilde bei Sitz in der Nähe des inneren Muttermundes. Nicht selten kommt auch die als Placenta marginata bezeichnete Form vor, bei welcher in einiger Entfernung vom Placentarrande ein weisser, aus Deciduagewebe, Chorionzotten, Fibrin und Kalkablagerungen bestehender Streifen die Placenta in mehr oder minder grosser Ausdehnung umfasst (O. Küstner). In sehr seltenen Fällen soll auch die Bildung einer abgegrenzten Placenta ausbleiben, so dass an der Oberfläche des ganzen Eies gefässhaltige Zotten mit der Decidua in Verbindung treten.

Die Länge der Nabelschnur ist sehr wechselnd und kann im Maximum 190 cm erreichen, während sie andererseits wieder so gering werden kann, dass die Placenta unmittelbar dem Nabel aufsitzt. Gewöhnlich inserirt sie sich annähernd in der Mitte der Placenta, nicht selten jedoch auch am Rande (Insertio marginalis); in seltenen Fällen kann sie auch ausserhalb der Placenta sich in das Chorion einsenken, so dass die Gefässe erst von da aus nach dem Fruchtkuchen ziehen (Insertio velamentosa). Von den beiden Nabelarterien kann eine fehlen

(Fig. 414), doch ist dies selten.

Häufig kommen an der Nabelschnur Knoten und Torsionen vor, doch ereignet es sich nur selten, dass daraus Circulationsstörungen entstehen, welche das Absterben des Fötus bedingen. Die Torsionen bei abgestorbenen Früchten sind grösstentheils nach deren Tod entstanden (Ruge, Martin). Sehr häufig ist die Nabelschnur um irgend einen Theil des Körpers geschlungen, doch führt dies selten zum Tode oder zur Verstümmelung der Frucht.

Als **Hydramnion** bezeichnet man eine übermässige Anhäufung von Fruchtwasser, so dass am Ende der Schwangerschaft die Menge des-

selben 1—1½ Kilo weit übersteigt.

Man kann ein acutes (Charpentier) und ein chronisches Hydramnion unterscheiden. Das letztere kommt neben sonstigen Oedemen und Hydropsieen der Mutter, sowie bei hypertrophischer Entwickelung der Placenta, bei Verdickung der Deciduen und bei Persistenz der Gefässe des Chorion laeve (Jungbluth), welche normaler Weise obliteriren, vor. Der Fötus ist dabei wohl entwickelt oder verkümmert oder abgestorben, namentlich bei höheren Graden der Veränderung.

Das acute Hydramnion tritt (Schröder) am häufigsten im vierten bis sechsten Monat auf und kann in wenigen Wochen so bedeutend werden, dass der Uterus stärker ausgedehnt wird als sonst am Ende der Schwangerschaft. Die Ursache dieser Erscheinung ist nicht

bekannt.

Gegen das Ende der Schwangerschaft kann das Amnion bersten und sich vom Chorion loslösen. Durch die Bewegung der Frucht bilden sich

unter Umständen Stränge, welche die Nabelschnur einschnüren (Braun, LEBEDEFF). Nach Ahlfeld zeigt das Amnionepithel reifer Früchte überaus häufig streifenförmige Defecte, welche der Fötus bei seinen Bewegungen mit seinen Nägeln ausgekratzt hat.

Bei abnorm geringer Menge des Fruchtwassers bilden sich zuweilen Falten und abnorme Verbindungen des Amnions mit der

Haut mit consecutiver Missbildung der verwachsenen Stellen.

Literatur über fibröse Hypertrophie und gallertige Entartung der Chorionzotten und des Chorions selbst.

Ahlfeld, Myxomblasen im placentaren Chorion, Arch. f. Gyn. XI.

Ancelet, Arch. de gyn. 1876.

Eberth, Diffuses Myxom des Chorions, Virch. Arch. 39. Bd.

Ercolani, Mem. delle malatt. della placenta, Bologna 1871, ref. Arch. f. Gyn. II.

Gscheidlen, Chemische Untersuchung der Blasen, Arch. f. Gyn. VI.

Hildebrandt, Monatsschr. f. Geb. XVIII, und Myxofibrom der Placenta, Monatsschr. f. Geb. XXXI.

v Jarotsky und Waldeyer, Infiltration der Uteruswand mit Zotten, Berl. Beitr. z. Geb. u. Gyn. I.

Krieger, Partielle Entartung der Placenta, Monatsschr. f. Geb. XXIV, und Infiltration der Uteruswand mit Zotten, Virch. Arch. 44. Bd.

Martin, Partielle Entartung der Placenta, Monatsschr. f. Geb. XXIX, und Handatlas der Gyn. u. Geb., Berlin 1878.

Martin-Saint-Ange, Iconographie pathol. de l'oeuf humain fécondé en rapport avec l'étiologie de l'avortement (avec 19 planches chromolithographiées), Paris 1885.

Maslowsky, Centralbl. f. Gyn. 1882. Müller, H., Ueber den Bau der Molen, Würzburg 1847.

Schröder, Lehrbuch der Geburtshülfe, Bonn 1887.

Storch, Virch. Arch. 72. Bd.

Virchow, Die krankh. Geschwülste I 1863.

Volkmann, Infiltration der Uteruswand mit Zotten, Virch. Arch. 41. Bd.

Literatur über Veränderungen der Placenta, des Nabelstranges und des Amnions.

Ahlfeld, Placenta bipartita, Ber. u Arbeiten III 1887, und Ueber Entstehung der Insertio centralis und velamentosa, ib. II Leipzig 1885.

Barnes, Fettige Entartung, Med.-chir. Trans. XVI, XXXIV u. XXXVI 1854.

Dohrn, Torsion der Nabelschnur, Mon. f. Geb. XVIII.

Ercolani, l. c. und Arch. ital. de biol. IV.

Fränkel, Verkalkung der Placenta, Arch. f. Gyn. II.

Fuoss, Beitr. zur pathol. Anat. der Placenta, I.-D. Tübingen 1888.

Fürth, Die Erkrankung des Nabels der Neugeborenen, Wiener Klinik XI. u. XII. H. 1885.

Hegar und Maier, Interstitielle Placentitis, Virch. Arch. 38. Bd.

Holl, Ueber die Blutgefässe der menschlichen Nachgeburt, Sitzungsb. d. K. Akad. d. Wiss. in Wien LXXXIII 1881.

Hyrtl, Die Blutgefässe der menschlichen Nachgeburt, Wien 1870.

Jacquet, Hämatom, Arch. de phys. V 1873.

Jungbluth, Beitrag z. Lehre v. Fruchtwasser, I.-D. Bonn 1869. Kilian, Neue Zeitschr. f. Gyn. XXVII und Zeitschr. f. rat. Med. VIII.

Küstner, O., Hydramnion, Arch. f. Gyn. X v. XXI 1883, und Adenom v. Granulom des Nabels Neugeborener, Arch. f. Gyn. IX und Virch. Arch. 69. Bd.

Langhans, Verkalkung der Placenta bei todtfaulen Früchten, Arch. f. Gyn. I u. III.

Leopold, Verdickung der Venenwand, Arch. f. Gyn. VIII 1875.

Martin, Torsion der Nabelschnur, Zeitschr. f. Geb. II.

Oedmanson, Verkalkung der V. umbilicalis, Arch. f. Gyn. I 1870.

Pedicini, Nuove ricerche sulla sifilide placentare, Progresso Med. 1887, ref. Vierteljahrsschr. j. Derm. XV 1888 p. 331.

Rokitansky, Lehrb. d. path. Anat. III. Ruge, C., Torsion der Nabelschnur, Zeitschr. f. Geb. I.

Taruffi, Sulle anomalie della placenta, Milano 1887.

Winckel, Syphil. Verengung der Nabelvene, Ber. und Stud. 1.

Winkler, Verkalkung, Arch. f. Gyn. IV.

Weitere diesbezügliche Literatur enthält § 347.

§ 349. Als Graviditas extrauterina bezeichnet man alle jene Fälle von Schwangerschaft, bei denen das Ei ausserhalb des Uterus zur Entwickelung gelangt, und unterscheidet je nach dem Sitz derselben eine Graviditas ovarica, eine Gr. abdominalis und eine Gr. tubarialis. Bedingung ihrer Entstehung ist, dass das Ei ausserhalb des Uterus befruchtet und an einer Weiterwanderung nach dem Uterus behindert ist. Während der Entwickelung des Eies bildet der Uterus eine Decidua, deren Bau vollkommen mit demjenigen der Decidua vera bei Uterinschwangerschaft übereinstimmt.

Bei der Graviditas abdominalis entwickelt sich das Ei in der Bauchhöhle und geht mit der Serosa Verbindungen ein, doch kann es mit Ausnahme einer umschriebenen Stelle, an welcher sich meist auch die Placenta entwickelt, vollkommen frei bleiben. Nach Langhans und Walker bildet die Beckenserosa eine mütterliche Bekleidung des Eisackes, welcher aus Bindegewebe mit oder ohne Einlagerung von decidualen Elementen besteht, und producirt in der Umgebung des Eies eine zellige Wucherung, welche den Charakter des decidualen Gewebes zeigt. Die Entwickelung der Frucht kann bis zum normalen Ende vorschreiten, und zwar sowohl dann, wenn die Eihüllen intact bleiben, als auch dann, wenn sie bersten, so dass die Frucht frei in die Bauchhöhle tritt. Am Ende der Schwangerschaft stirbt der Fötus zufolge von Blutungen in der Placenta ab und die Decidua des Uterus wird ausgestossen. In anderen Fällen geht er schon vor dem Ende der Schwangerschaft zu Grunde.

Verfällt die abgestorbene Frucht der Zersetzung, so wirkt sie reizend auf die Umgebung und führt häufig zu Entzündung und zu Vereiterung der Umgebung, worauf entweder tödtliche Peritonitis oder aber eine Perforation in irgend ein benachbartes Hohlorgan oder auch durch die Bauchwand erfolgt. Nach Entleerung der zerfallenen Frucht, welche auf einmal oder aber successive in einzelnen, in Eiter und Jauche liegenden Knochenstückchen erfolgt, kann nach Monaten und Jahren Heilung eintreten, doch ist der tödtliche Ausgang häufiger.

Wirkt die Frucht weniger reizend, so kann sie dauernd in der Bauchhöhle bleiben.

Die Graviditas tubaria ist die häufigste unter den extrauterinen Schwangerschaften, und man kann, je nach dem Sitz des Eies, drei Formen derselben aufstellen, welche als Gr. tubaria im engeren Sinne, als Gr. tubo-abdominalis und als Gr. tubo-uterina s. interstitialis bezeichnet werden.

Nach Langhans und Leopold wird bei Tubarschwangerschaft keine Reflexa gebildet, dagegen wandelt sich die Mucosa in der Peripherie des Eies in deciduales Gewebe um. Bei weiterem Wachsthum des Fruchtsackes werden die Muskelfasern meist auseinandergedrängt, so dass der Sack, grossentheils nur noch vom Bauchfell bedeckt, in die Bauchhöhle vorragt. In einzelnen Fällen schiebt er sich auch zwischen die Blätter des Ligamentum latum.

In seltenen Fällen kann das Ei bis zum Ende der Schwangerschaft sich in der Tube entwickeln. Häufiger erfolgt eine Berstung des Sackes im ersten bis fünften Monat, wobei Blutungen auftreten, die tödtlich werden können. Führt die Blutung nicht zum Tode, so wird das ausgetretene Blut theilweise wieder resorbirt, veranlasst indessen eine mehr oder weniger ausgedehnte Entzündung und weiterhin Verwachsungen

zwischen den Becken- und Bauchorganen. Der Fötus kann sowohl mit seinen Hüllen, als auch ohne dieselben aus der Tube austreten.

Bei der Graviditas tubo-uterina, bei welcher das Ei im uterinen Theil der Tube sich entwickelt, pflegt die Tube ebenfalls in den ersten Monaten der Schwangerschaft zu bersten, wonach die Frucht entweder in die Bauchhöhle gelangt oder zwischen den Muskelfasern des Uterus liegen bleibt. In sehr seltenen Fällen kann das Ei nachträglich in den Uterus eintreten.

Bei der Graviditas tubo-abdominalis wird der Eisack nur zum Theil vom Abdominalende der Tube umschlossen, verhält sich im Uebrigen wie

bei der Tubarschwangerschaft.

Die Graviditas ovarica ist die seltenste der Extrauterinschwangerschaften. Die Frucht entwickelt sich dabei in einem Graaf'schen Follikel, und es kann hier das Ei auch bis zum Ende der Schwangerschaft weiterwachsen. In anderen Fällen erfolgt schon in den ersten Monaten eine Ruptur des Eisackes mit Blutung, wobei die Frucht in die Bauchhöhle tritt.

Bei allen extrauterinen Schwangerschaften kann der Embryo, wenn er sehr frühe abstirbt, resorbirt werden. Geht er erst später zu Grunde, so bleibt er, falls er nicht in der oben beschriebenen Weise ausgestossen wird, dauernd in der Leibeshöhle und kann Jahre lang herumgetragen werden. Hierbei bleibt seine Form entweder mehr oder weniger vollkommen erhalten und wird von einem bindegewebigen Mantel umhüllt (vergl. Fig. 184, Seite 325 des allgem. Theils), oder aber er wird zu einer breiigen Masse verflüssigt, welche die knöchernen Reste, sowie Fett, Cholesterin und Pigment enthält und von einer fibrösen Kapsel umschlossen wird. Früher oder später pflegt sich eine Verkalkung einzustellen, und man bezeichnet danach solche Früchte als Lithopädien oder Steinkinder. Nach Küchenmeister kann man unter denselben drei Hauptformen unterscheiden.

Bei der ersten liegt der mumificirte Fötus leicht ausschälbar in verkreideten Eihäuten (Lithokelyphos). Bei der zweiten verwächst der Fötus während des Lebens an mehreren Stellen mit den Eihäuten. Später verkalken die verwachsenen Stellen, während die übrigen Theile mumificiren (Lithokelyphopädion). Bei der dritten Form ist der Fötus nach Berstung des Eisackes in die Bauchhöhle getreten und wird später selbst mit Kalksalzen incrustirt (Lithopädion im engern

Sinne).

Literatur über Extrauterinschwangerschaft und über Lithopädien.

Bandl, Die Extrauterinschwangerschaft, Handb. der Frauenkrankh. II, Stuttgart 1886.

Baur, Ein Fall von Ovarialschwangerschaft, I.-D. Tübingen 1888.

Chiari, Graviditas tubaria, Zeitschr. f. Heilk. VIII 1887. Collet y Gurgni, Die Ovarialschwangerschaft, Stuttgart 1880.

Hennig, Die Krankheiten d. Eileiters u. die Tubenschwangerschaft, Leipzig 1876.

Küchenmeister, Arch. f. Gyn. XVIII 1881.

Olshausen, Extrauterinschwangerschaft, Dtsch. med. Wochenschr. 1890.

Oppel, Ein Fall von Lithopädion, I.-D. München 1888.

Schröder, Lehrb. d. Geburtsh., Bonn 1886.

Veit, Die Eileiterschwangerschaft, Stuttgart 1884.

.

Walker, Bau der Eihäute bei Graviditas abdominalis, Virch. Arch. 107. Bd.

§ 350. Ist das Ei am Ende der Schwangerschaft oder früher aus dem Uterus ausgetreten, so hat sich mit demselben stets auch ein

grosser Theil der Uterusschleimhaut losgelöst, doch ist unter normalen Verhältnissen im ganzen Uterus keine Stelle vollkommen von Schleimhaut entblösst, und in der Cervix pflegt die ganze Schleimhaut erhalten zu sein.

Die **Lösung des Eies** erfolgt in der spongiösen Schicht der Decidua vera und serotina, wobei freilich die Dicke des restirenden und demgemäss auch des ausgestossenen Theiles der Schleimhaut erheblich variiren kann. Der zurückbleibende Theil besteht aus dem zellreichen Gewebe der tiefen Schleimhautlagen und aus den Fundi der Drüsen, deren Epithel sich bis ans Ende der Schwangerschaft erhalten hat.

Sofort nach der Entbindung beginnt eine **regenerative Wucherung der Schleimhaut**, doch werden in den ersten Tagen noch zahlreiche Theile der oberflächlichen Schleimhautlagen abgestossen, und es sickert aus den Gefässen auch noch mehr oder weniger Blut aus, so dass die hyperämische Schleimhaut noch eine gewisse Zeit lang mit flüssigem und geronnenem Blut und mit abgestossenen oder im Abstossen begriffenen, verfetteten, grauweissen oder gelblichweissen Schleimhautfetzen belegt ist. Gleichzeitig besteht auch eine Emigration von Zellen, welche sich den abgestossenen Schleimhautfetzen und dem Blute beimischen und mit diesen als Lochialsecret aus dem Uterus abfliessen.

Sowohl an der Placentarstelle als auch ausserhalb derselben wird ein neues Schleimhautgewebe mit Uterindrüsen gebildet. An ersterer schreitet zugleich die Organisation der Thromben, welche schon vor der Geburt begonnen hat, rasch fort, so dass die nach der Geburt buckelartig über die Innenfläche vorragenden grossen thrombosirten Venen der Schleimhaut und des angrenzenden Muskelgewebes mehr und mehr sich verkleinern und in die Tiefe zurückziehen.

Nach Ablauf von 4 bis 6 Wochen pflegt die Regeneration der

Nach Ablauf von 4 bis 6 Wochen pflegt die Regeneration der Schleimhaut beendet zu sein, doch ist die Raschheit der Regeneration grossen individuellen Schwankungen unterworfen und kann durch verschiedene Einflüsse, z. B. durch allgemeinen Kräfteverfall, Tuberculose

(Kundrat, Leopold) etc. sehr erheblich verzögert werden.

Solange die Regeneration nicht einen gewissen Grad erreicht hat, ist die Schleimhaut des Uterus als eine Wundfläche anzusehen, indem zwischen den Drüsen in den ersten Wochen nach der Entbindung ein Epithel an der Innenfläche fehlt, so dass Lymphgefässe und Blutgefässe, ohne durch eine Epitheldecke geschützt zu sein, bis an die Oberfläche treten.

Sowohl bei Aborten, als auch bei frühzeitigen oder rechtzeitigen Geburten kommt es nicht selten vor, dass Theile der Eihäute oder der Placenta von den übrigen Eihäuten abreissen und im Uterus zurückbleiben, indem die Lösung der inneren Schicht der Decidua von der äusseren stellenweise nicht erfolgte. In manchen Fällen scheint dieses Vorkommniss mit voraufgegangener entzündlicher Erkrankung der Uterusschleimhaut und der Placenta zusammenzuhängen, in anderen liegt kein Grund zu einer solchen Annahme vor.

Sowohl Placentar- als Eihautreste können nachträglich gelöst und ausgestossen werden, allein es ereignet sich nicht selten, dass sie längere Zeit, d. h. Wochen, ja sogar Monate lang im Uterus verbleiben und theils zu stärkeren Wucherungen der Uterusschleimhaut, theils zu Blutungen Veranlassung geben. Nach Küstner können Deciduareste, die nach Aborten in den ersten Monaten sitzen geblieben sind, auch

weiter wachsen, so dass die Schleimhaut der Sitz hyperplastischer Wucherungen wird, welche man nach ihrer Genese als Deciduome bezeichnen kann. In späteren Schwangerschaftsmonaten sitzen gebliebene Deciduastücke haben die Fähigkeit, weiter zu wachsen, nicht mehr (Kustner) und werden von geronnenen Blutmassen durchsetzt und be-

deckt, so dass sich Fibrinpolypen bilden.

Ist nach einer frühzeitigen oder rechtzeitigen Geburt ein grösseres Placentarstück an der Placentarstelle sitzen geblieben, so wird es bei der nach der Geburt eintretenden Verkleinerung des Uterus mehr oder weniger abgeflacht und in die Länge gezerrt, so dass es zu einer polypösen Bildung wird, welche als Placentarpolyp bezeichnet wird. Bei Eintritt von Blutungen aus den an seiner Basis gelegenen Blutsinus wird sein Parenchym nicht nur mit Blut durchtränkt, sondern es können sich auch fibrinöse Massen mit mehr oder weniger zahlreichen Blutkörperchen seiner Oberfläche auflagern. Im Laufe der Zeit kann der Polyp auf diese Weise zu einer faustgrossen Bildung heranwachsen, welche bis in die Cervix hinunter reicht und aus geronnenen Blutmassen besteht, die je nach dem Modus ihrer Bildung bald deutlich, bald undeutlich geschichtet sind. Man bezeichnet solche Bildungen als fibrinöse Placentarpolypen oder als Uterushämatome.

Bei langem Bestande können die äusseren Schichten eine erhebliche Derbheit erlangen, während die inneren Lagen zum Theil erweichen. Mit ihrer Ansatzstelle können die Polypen fest verbunden sein, indem das wuchernde Schleimhautgewebe in ihre Basis hineinwächst. Durch die häufig wiederkehrenden Blutungen kann schliesslich der Tod der

Besitzerin herbeigeführt werden.

Literatur über das Verhalten von Eihaut- und Placentarresten im puerperalen Uterus und über die Bildung von Placentarpolypen.

Ahlfeld, Ber. und Arbeiten I, Giessen 1883.

Hecker, Mon. f. Geb. VII.

Hegar, Die Pathologie und Ther. d. Placentarretention, Berlin 1862.

Hüter, Mon. f. Geb. 1X.

Kaltenbach, Zeitschr. f. Geb. u. Gyn. II.

Küstner, O., Beitr. zur Lehre von der Endometritis, Jena 1883, und Arch. f. Gyn. XIII, XIV u. XVIII 1881.

Martin, Mon. f. Geb. XXIX. Schröder, Lehrb. der Geburtsh. 1886. Stadfeld, Schmidt's Jahrb. CXVIII.

Virchow, Die krankh. Geschwülste I, Berlin 1863.

Zahn, Ueber einen Fall von Perforation der Uteruswandung durch einen Placentarpolypen mit nachfolgender Hämatocele retro-uterina, Virch. Arch. 96. Bd. 1884.

§ 351. Durch den Act der Geburt werden meistens nicht nur im Uterus selbst, sondern auch in der Cervix und in der Scheide Bedingungen gesetzt, welche einer Infection mit jenen Stoffen, welche als Erreger von Wundinfectionskrankheiten bekannt sind und bei welchen, soweit unsere Kenntnisse heute reichen, pathogene Kokken eine Hauptrolle spielen, äusserst günstige Verhältnisse bieten. An den letztgenannten Stellen sind es namentlich Quetschungen und Einrisse der Cervix und des Scheideneinganges, welche als offene Wunden angesehen werden müssen.

Sind gegen Ende der Schwangerschaft oder bei und nach der Entbindung Organismen der genannten Art im Innern des Genitalrohres zur Ansiedelung gelangt, so ist danach in ausgedehntestem Maasse die Möglichkeit einer Wundinfection gegeben, und es kommt auch häufig genug zu mehr oder minder verderblichen **Entzündungsprocessen**, welche in das Gebiet der eiterigen, phlegmonösen, diphtheritischen, pyämischen und septischen Processe gehören.

Am häufigsten geht die Infection von den Wunden des Scheideneinganges, der Scheide und der Cervix aus, welche der Aussenwelt mehr ausgesetzt sind als der Uterus, doch kann die erste locale Veränderung auch an der Innenfläche des Uterus sich einstellen, dessen Secret der Ansiedelung von pathogenen Organismen günstige Verhältnisse bietet.

Die inficirten Risswunden der Scheide und der Cervix wandeln sich häufig in Geschwüre um, deren Ränder, Grund und Umgebung der Sitz einer stärkeren zelligen Infiltration werden und weiterhin der Vereiterung oder der diphtheritischen Verschorfung und der brandigen Nekrose verfallen. Allein es kann von einer Risswunde aus auch eine schwere Infection erfolgen, ohne dass an der Wand selbst sich Eiterung oder Gewebsnekrose einstellen. Aehnlich verhalten sich auch gerissene und gequetschte Stellen der Cervix.

Im Uterus pflegen sich nach erfolgter Infection faulige Zersetzungen des ausgetretenen Blutes und des abgestossenen decidualen Gewebes einzustellen, denen zufolge der Belag missfarbig, grau, graugrün, braun oder schwarz wird und einen üblen Geruch verbreitet. Weiterhin entsteht eine mehr oder minder ausgebreitete Entzündung der Schleimhaut, welche ihren Ausgang in Eiterung und Vereiterung oder in diphtheritische Verschorfung und gangränösen Zerfall nimmt. Zuweilen bedeckt

sich die Oberfläche mit krupösen Exsudaten.

Wie weit jeweilen diese Processe sich ausbreiten, darüber lässt sich keine Regel aufstellen. Die Placentarstelle ist bald frühzeitig mit afficirt,

bald bleibt sie lange Zeit frei.

Bei leichteren Infectionen kann die Entzündung auf die erste Infectionsstelle beschränkt bleiben, doch gewinnt der Process häufig eine weitere Ausdehnung und verbreitet sich sowohl nach der Fläche als nach der Tiefe. Von den Rissen des Scheideneinganges aus geht die Infection nach der Scheide, dem Beckenzellgewebe und den Labien und führt zu mehr oder minder ausgebreiteten Schwellungen derselben, welche durch ein entzündliches, häufig blutiges oder auch purulentes Oedem bedingt sind und nicht selten da oder dort ihren Ausgang in Gewebsvereiterung oder auch in Gangrän nehmen. Von der Cervix aus wird das angrenzende Zellgewebe inficirt, und von der Uterusinnenfläche aus ergreift die Entzündung die Muscularis und häufig auch die angrenzenden breiten Mutterbänder und den serösen Ueberzug des Uterus.

Den Weg der Infection bilden wesentlich die Gewebsspalten, indem die durch die Schwangerschaft gelockerten Gewebe der Sitz einer reichen Saftströmung sind. Es ist danach die entzündliche Schwellung sowohl des Parametriums als des Uterusparenchyms meist eine diffus ausgebreitete. Zuweilen werden indessen auch nur bestimmte Bahnen der Nachbarschaft betreten, indem der Process innerhalb einzelner Lymph- oder Blutgefässe weiterschreitet. In diesen Fällen enthält das Uterusparenchym oder das Beckenzellgewebe mit Eiter gefüllte Lymphgefässe oder Venen, die mit puriform erweichten Thrombusmassen gefüllt sind. Unter Umständen kann die Propagation der Entzündung auf die Umgebung von den Venen der Placentarstelle ausgehen, doch ist dies ziemlich selten.

Die Entzündung des Beckenzellgewebes kann eine ganz bedeutende Ausdehnung erreichen und hinter dem Peritoneum hinauf nach der Nierengegend oder nach dem grossen Becken und nach den Oberschenkeln sich verbreiten. Seröse, blutige und purulente Oedeme, Eiterherde, brandige Gewebsfetzen, Blut- und Lymphgefässthromben mit nachfolgender Erweichung kennzeichnen den Weg, den die Entzündung genommen hat.

Bei ausgebreiteter Entzündung wird früher oder später das Beckenperitoneum, häufig auch die ganze Auskleidung der Bauchhöhle, zuweilen die Pleura, das Pericard und das interlobuläre Lungengewebe ergriffen, und es kommt zur Bildung fibrinöser oder eiterig-fibrinöser

oder eiterig-seröser oder putrider Exsudate.

Bei Entzündung der breiten Mutterbänder und des Beckenperitoneums ist stets auch der Eierstock mehr oder weniger entzündet und geschwellt und kann in einzelnen Fällen theilweise oder auch ganz durch Vereiterung und gangränösen putriden Zerfall und durch Verflüssigung zu Grunde gehen.

Die Tuben sind meist geschwellt und infiltrirt, indem die Entzündung vom Peritoneum aus auf sie übergreift. Nur sehr selten verbreitet sich eine Endometritis puerperalis vom Uterus direct auf die Tuben

und von da auf das Peritoneum.

Der Gesammtorganismus ist durch alle diese Infectionsprocesse stets mehr oder weniger in Mitleidenschaft gezogen, indem aus den Entzündungsherden giftige Substanzen (Ptomaine) in die Säftemasse aufgenommen werden. Häufig gelangen auch Entzündungserreger in die Circulation und führen zu metastatischen Entzündungen in entfernten Organen.

Führt der Process nicht zum Tode, so werden die Exsudate resorbirt oder brechen in benachbarte Hohlorgane durch. Als Residuen bleiben Verhärtungen des Beckenzellgewebes, bindegewebige Hyperplasieen des Uterus, Verwachsungen der Beckeneingeweide, zuweilen auch atrophische Zustände der Uterusschleimhaut zurück. An Entzündungen der Uterusschleimhaut, welche nicht zu Zerstörung derselben führen, können sich auch chronische Entzündungen mit hyperplastischen Wucherungen anschliessen. In den Verhärtungen des Beckenzellgewebes können sich pathogene Organismen unter Umständen lange Zeit lebend erhalten.

Literatur über puerperale Wundinfection.

Ahlfeld, Beitr. zur Lehre vom Resorptionssieber im Wochenbette und von der Selbstinfection, Berichte u. Arbeiten, Leipzig I, 1883 u. II 1885.

Bandl, Krankh. des Beckenperitoneums und des Beckenbindegewebes, Handb. d. Frauenkrank-

heiten II, Stuttgart 1886.

Bumm, Die puerperale Wundinfection, Centralbl. f. Bakt. II 1877, und Ueber die Aufgaben weiterer Forschung auf dem Gebiete der puerperalen Wundinfection, Arch. f. Gyn. 34 Bd. 1889, ref. Centralbl. f. allg. Path. I 1890.

Czerniewski, Zur Frage der Puerperalerkrankungen, Arch. f. Gyn. 33. Bd., ref. Centralbl. f. Bakt. IV 1888. Döderlein, Ueber das Verhalten von Spaltpilzen in den Lochien des Uterus und der Vagina

gesunder und kranker Wöchnerinnen, Arch. f. Gyn. 31. Bd. 1888, ref. Centralbl. f.

Eisenberg, Zur Aetiologie des Puerperalfiebers, Centralbl. f. Bakt. III 1888.

Fränkel, C., D. med. Wochenschr. 1885.

Freund, Gynäkol. Klinik I, Strassburg 1885. Fritsch, Volkmann's Samml. klin. Vortr. N. 107.

Hausmann, Ueber die Entsteh. der übertragb. Krankh. des Wochenbettes, Berlin 1875.

Heiberg, Die puerperalen und pyämischen Processe, Leipzig 1873.

Ziegler, Lehrb, der spec. path. Anat. 6. Aufl.

Kehrer, Beitr. zur experim. und vergleichenden Geburtskunde 4. H. 1875.

Klob, Pathol. Anatomie der weiblichen Sexualorgane, Wien 1864. Leopold, Arch. f. Gyn. XII. Olshausen, Volkmann's Samml. klin. Vortr. N. 28.

Semmelweiss, Die Aetiologie, der Begriff und die Prophylaxis des Kindbettfiebers 1861. und Offener Brief an sämmtl. Prof. d. Geburtshülfe, Ofen 1862.

Spiegelberg, Volkmann's Samml. klin. Vortr. N. 3.

Virchow, Ges. Abhandl., Frankfurt 1856, und sein Arch 23. Bd.

Winter, Die Mikroorganismen im Genitalkanal der gesunden Frau, Zeitschr. f. Geburtsh. XIV 1888, ref Fortschr. d. Med. VI 1888.

Pathologische Anatomie der Brustdrüsen.

§ 352. Die Brustdrüse des Neugeborenen ist ein höchstens 2 cm breites und höchstens 1 cm dickes Organ, dessen Drüsengewebe aus 10 bis 20 und mehr Milchgängen besteht, welche grösstentheils in einer Delle der Brustwarze ausmünden. Die Gänge besitzen ein Cylinderepithel oder ein geschichtetes Plattenepithel und sind sowohl bei Mädchen als bei Knaben zum Theil durch Anhäufung von abgestossenen Epithelien, körnigen Zerfallsmassen und Flüssigkeit erweitert. Nicht selten lässt sich wenige Tage nach der Geburt von diesem Secret mehr oder weniger auspressen, und es wird dasselbe gemeiniglich als Hexenmilch bezeichnet.

Nach Th. Kölliker schreitet die Ektasie der Milchkanäle in der ersten Lebenswoche fort und kann unter Umstanden so bedeutend werden, dass die Drüse das Aussehen eines cavernösen Organes erhält.

Erst gegen die Mitte des ersten Jahres verschwinden die Ektasieen. Die Drüsengänge besitzen alsdann durchgehends ein cylindrisches Epithel, haben nur wenige Seitenzweige und enden in Kolben.

Im Anfang der zwanziger Jahre, zu welcher Zeit die Milchgänge seitliche Sprossen treiben, sich an den Enden theilen und Endbläschen erhalten, erreicht die Brustdrüse beim Manne die höchste Ausbildung. Der Breitendurchmesser der Drüse beträgt dann höchstens 4 bis 5 cm. Es sind indessen mehrfach Fälle beobachtet, in welchen die Brust sich noch weiter entwickelte, so namentlich bei Pseudohermaphrodismus masculinus. Vom fünfzigsten Jahre ab verschwinden die Drüsenbläschen, sowie auch ein Theil der Milchgänge, während andere sich erweitern.

Die ausgebildete Brustdrüse weiblicher Individuen, welche nicht geboren haben, besteht wesentlich aus derbem zellarmen, fast sehnenartigem Bindegewebe. Die Drüsenkanäle besitzen nur wenige Endbläschen und kleine, nur unvollkommen entwickelte Drüsenläppchen, welche auf die tiefsten Theile der Drüse beschränkt sind. Es ist danach das Wachsthum des Drüsenkörpers in der Pubertätszeit nur ein geringes. Die Endbläschen und die Nebengänge besitzen eine structurlose Basalmembran und ein niedriges Cylinderepithel. Erst bei Eintritt von Schwangerschaft treiben die Milchgänge zahlreiche neue Sprossen, welche sich weiterhin zu Nebengängen und Endbläschen umgestalten. Die volle Ausbildung erhält die Drüse zur Zeit der Lactation, in welcher das Bindegewebe weich und locker geworden ist und zahlreiche wohl ausgebildete grosse Drüsenläppchen enthält. Die Läppchen liegen hauptsächlich in den tieferen Theilen der Drüse und in den Ausläufern, welche die Drüse in das umliegende Fettgewebe aussendet. Das Epithel der Gänge und Bläschen ist cylindrisch, plattet sich indessen bei

Ansammlung von Secret mehr oder weniger ab. Nach Aufhören der Lactation werden die Drüsenbläschen und damit auch die Drüsenbläppchen wieder erheblich kleiner, während das interlobuläre Bindegewebe wieder zunimmt. Im hohen Alter schwinden die Drüsenbläschen und damit auch die Läppchen vollkommen, so dass schliesslich nur die Milchgänge übrig bleiben.

Angeborener Mangel einer Brust ist sehr selten. Nicht selten kommen dagegen eine Vermehrung der Brustwarzen oder Polythelie und eine Bildung von Nebendrüsen, eine Polymastie, vor, und zwar sowohl bei männlichen als bei weiblichen Individuen.

Die überzähligen Drüsen sitzen am häufigsten nach unten und innen von den Hauptdrüsen oder in den Achselhöhlen, kommen indessen in seltenen Fällen auch in der Medianlinie des Bauches, auf dem Akromion und am Oberschenkel vor. Bei Polythelie sitzen die accessorischen Warzen entweder auf einer einfachen Brustdrüse oder enthalten die Ausführungsgänge von supernumerären Drüsen.

Die pathologischen Veränderungen der Milehdrüsen treten, von den Geschwülsten abgesehen, meistens zur Zeit ihrer grössten Ausbildung und ihrer stärksten Function auf, fallen also in die Zeit der

Gravidität und der Lactation.

So kommen zunächst bei stillenden Frauen nicht selten entzündliche Schwellungen und Schrundenbildungen an den Warzen in Form von Rissen und Spalten ähnlichen Geschwürchen vor, welche durch den Act des Saugens herbeigeführt werden. Leidet das Kind an Soor, so kann sich auch auf der Warze ein Soorbelag (Mykoderma albicans) bilden. Von den Schrunden können auch Erysipele ausgehen.

Ekzeme und syphilitische Geschwüre der Warzen kommen sowohl bei schwangeren oder stillenden Frauen, als auch ausserhalb dieser Zeit vor. Erstere sind meist Folgen von Unreinlichkeit. Die syphilitischen Entzündungen gehören theils den primären (Initialsklerose, harter Schanker), theils den secundären Affectionen (breites Condylom) an.

Eine Secretion der Brustdrüsen stellt sich normal nur nach Eintritt von Schwangerschaft ein, doch sind mehrere Fälle bekannt (Beigel), in denen häufiges Anlegen eines Säuglings an die Brustwarzen bei weiblichen Individuen verschiedenen Alters eine Milchsecretion zur Folge hatte. Es ist dies eine Erscheinung, die man auch bei Hausthieren, z. B. bei Ziegen, welche, ohne trächtig gewesen zu sein, gemolken werden, beobachten kann. In seltenen Fällen bildet die Mamma auch zur Zeit der Pubertät geringe Mengen von milchähnlicher Flüssigkeit. Secretion von Milch bei Männern ist ebenfalls mehrfach beobachtet.

Wird in einer Milch secernirenden Mamma ein Ausführungsgang verstopft oder ist er durch voraufgegangene krankhafte Processe obliterirt, so kann sich der hinter dem Verschluss gelegene Theil des Ganges zu einer milchhaltigen Cyste erweitern, welche als Milcheyste oder Galaktoeele oder auch als Milchbruch bezeichnet wird. Die Affection ist indessen ziemlich selten. Sie führt gewöhnlich nicht zur Entzündung der Umgebung, doch scheinen sich unter Umständen Veränderungen in der retinirten Milch einstellen zu können, welche eine Entzündung des angrenzenden Bindegewebes zur Folge haben und nach Küstner sogar zu Gewebsverflüssigung führen.

Die wichtigste Erkrankung der Mamma, welche im **Puerperium** auftritt, ist die Entzündung, die **Mastitis**. Sie kann sich an Störungen

- 10

der Milchsecretion, welche zufolge von Warzenerkrankungen mit Milchstauungen verbunden sind, anschliessen, doch führt die Stauung als solche nicht zu Entzündung. Meistens handelt es sich um Infectionen en (durch Staphylococcus und Streptococcus pyogenes) welche von Schrunden und Ulcerationen der Brustwarze ausgegangen sind und in den Lymphgefässen der Mamma sich verbreitet haben. In einzelnen Fällen gelangt der Entzündungserreger wahrscheinlich innerhalb der Milchgänge nach der Peripherie und ruft durch Zersetzung der Milch Entzündung hervor. Ebenso ist es denkbar, dass bei Wundinfectionen im Gebiete der Geschlechtsorgane in der Mamma metastatische Entzündungen auftreten. Die Entzündung bildet meist umschriebene schmerzhafte Schwellungen, selten diffuse, durch entzündliches Oedem bedingte Vergrösserungen der Brustdrüse.

Die Entzündung kann, auf einer gewissen Höhe angelangt, rückgängig werden, führt aber häufig zu mehr oder minder umfangreichen

Vereiterungen und Abscessbildungen.

Nach Durchbruch und Entleerung der Abscesse tritt meist Heilung durch Granulations- und Narbenbildung ein, doch können auch Abscesshöhlen und Fistelgänge zurückbleiben, die erst bei geeigneter Behandlung zum Schlusse zu bringen sind. Es bleiben ferner zuweilen locale, aber nicht deutlich umschriebene Verhärtungen der Mamma zurück.

Eine ähnliche vereiternde Entzündung wie in den Brustdrüsen kommt im Wochenbett zuweilen in dem vor oder in dem hinter der Drüse gelegenen Gewebe vor und wird als **Paramastitis** bezeichnet.

Ausserhalb des Puerperiums und der Schwangerschaft sind Entzündungen der Brustdrüsen sehr selten. Acute, zuweilen zu Eiterungen führende Formen kommen noch am häufigsten bei Neugeborenen vor und bedingen eine Schwellung und Röthung der Drüse. Ferner können in der Zeit der Pubertät leicht schmerzende, meist vorübergehende, sehr

selten zur Eiterung führende Schwellungen auftreten.

Tuberculose der Brustdrüsen ist ziemlich selten. Es treten dabei käsige Knoten und käsige, von einem indurirten narbigen Gewebe umgebene Eiterherde und Fistelgänge auf. Unter Umständen kann die Mamma auch von zahllosen grauen und weissen Tuberkeln und grössern Käseknötchen oder Eiterherden durchsetzt werden. Wahrscheinlich gehört auch ein Theil der als kalte Abscesse beschriebenen Affectionen der Tuberculose zu. Die tuberculösen Herde können sowohl im Gebiete der Drüsenläppchen als auch der Ausführungsgänge sitzen.

Syphilitische gummöse Mastitis ist selten.

Bei älteren Frauen kommen nicht selten kleine, zuweilen auch grössere Cysten vor, welche durch eine Dilatation der kleinen oder auch der grösseren Milchkanäle entstanden sind und meist eine dünnflüssige oder schleimige, grünliche oder bräunliche oder gelbliche Flüssigkeit mit körnigem Detritus, Fett- und Cholesterinkrystallen, seltener eine rahm- oder butterartige Masse enthalten. Zuweilen verkalkt die Wand der Cysten.

Literatur zur pathologischen Anatomie der Brustdrüse.

Ackermann, Kalkablagerung in obliterirten Drüsengängen, Virch. Arch. 45. Bd. Bang, Eutertuberculose und tuberculöse Milch, D. Zeitschr. f. Thiermed. XI 1885. Beigel, Krankh. d. weiblichen Geschlechtsorgane, 1874—1875. Billroth, Krankh. der weibl. Brustdrüsen, Handb. d. Frauenkrankh. III, Stuttgart 1886. Brissé-Saint-Macary, De la maladie kystique des mamelles, Thèse de Paris 1883.

Bumm, Puerperale Mastitis, Arch. f. Gyn. XXVII 1886, und Samml. klin. Vortr. N. 282, Leipzig 1886.

Coën, Zur normalen und pathol. Anat. der Milchdrüsen, Beitr. z. path. Anat. v. Ziegler II 1888.

Dubar, Des tubercules de la mamelles, Paris 1881.

Duret, Tuberculose, Le Progrès méd. X 1882.

Erichsen, Kalte Abscesse, The science and art of surgery 5. id. II. Habermaas, Tuberculose, Beitr. zur klin. Chir. v. Bruns, Tübingen 1886.

Hennig, Syphilis, Arch. f. Gyn. 1871.

Kitt, Untersuchungen über die verschiedenen Formen der Euterentzündung, Dtsch. Zeitschr. f. Thiermed. XII 1886.

Kleinwächter, Nicht puerperale Mastitis, Centralbl. f. Gyn. 1877.

Klob, Path. Anat. der weiblichen Sexualorgane, Wien 1864.

Klotz, Kalte Abscesse und Cysten, v. Langenbeck's Arch. XXV.
Kölliker, Th., Brustdrüsen der Neugeborenen, Verhandl. der phys.-med. Ges. zu Würzburg N. F. XIX.

Küstner, Puerperale Mastitis, Arch. f. Gyn. XXII 1883.

Lancereaux, Traité histor. et prat. de la syphilis, Paris 1874.

Lang, Vorles. über Path. u. Ther. der Syphilis I, Wiesbaden 1884.

Langhans, Lymphgefässe der Brustdrüsen, Arch. f. Gyn. VIII.

Leichtenstern, Ueber das Vorkommen und die Bedeutung supernumerürer Brüste und Brustwarzen, Virch. Arch. 73. Bd. 1878.

Ohnacker, Tuberculose, v. Langenbeck's Arch. XXVIII 1882.

Orthmann, Tuberculose, Virch. Arch. 100. Bd.

Perrier, Tuberculose, Arch. gén. de méd. 1882.

Poirier, Tuberculose, Arch. de méd. 1882.

Reier, Entwickelung der Brustdrüsen, Schultze's Arch. XX u. XXI 1884.

Schlösser, Mastitis, Dtsch. Zeitschr. f. Thiermed. IX 1883.

Schröder, Lehrbuch der Geburtshülfe, Bonn 1886.

Spiegelberg, Lehrbuch der Geburtshülfe, Lahr 1882. Verneuil, Syphilis, Bull. de la Société anatomique 30. année.

Virchow, Die krankh. Geschwülste I.

Wagner, Gynäkomastie, Virch. Arch. 100. Bd.

Wernher, Schrumpfende Mastitis und Sarkome, Ztschr. f. rat. Med. N. F. V 1854.

Winckel, Die Pathologie u. Ther. des Wochenbettes, Berlin 1878.

§ 353. Häufiger als alle bisher beschriebenen Veränderungen sind in der Mamma Gewebswucherungen, welche zu einer mehr oder minder bedeutenden Vergrösserung derselben oder zur Bildung abgegrenzter Knoten innerhalb derselben führen.

Zunächst kommt in der Zeit der Ausbildung der jungfräulichen Mamma eine übermässige Entwickelung beider Brustdrüsen vor, welche auf einer Zunahme der normalen Gewebsbestandtheile beruht und danach als Hypertrophie der Brustdrüsen bezeichnet werden muss. Höhere Grade derselben sind selten, doch sind Fälle beobachtet, in denen jede von den Brustdrüsen ein Gewicht von 4 bis 7 Kilo erreichte.

Der Bau der hypertrophischen Brustdrüsen stimmt mit demjenigen der jungfräulichen Mamma überein, nur wenn Schwangerschaft eintritt, findet auch eine stärkere Entwickelung des Drüsengewebes statt, so dass ihr Bau demjenigen normaler Drüsen gravider Frauen gleich wird. Soweit Angaben darüber vorliegen, macht das Wachsthum der Brustdrüsen, falls es sich um eine wahre Hypertrophie und nicht um eine Geschwulst handelt, nach einiger Zeit Halt, worauf die Drüse unverändert bleibt.

Unter den Geschwülsten der Mamma steht der Hypertrophie jene Bildung am nächsten, welche passend als Adenoma mammae bezeichnet wird und welche sich ähnlich, wie die normale Mamma, aus einem bindegewebigen Stroma (Fig. 415 c und Fig. 416 c) und aus Drüsensubstanz (a b) zusammensetzt. Eine Verschiedenheit gegenüber der Hypertrophie ist aber darin gegeben, dass die Geschwulst einseitig

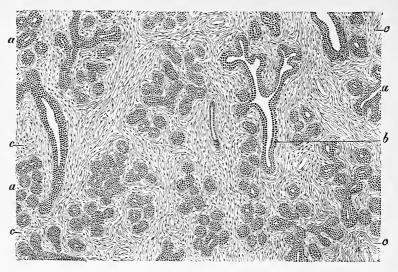

Fig. 415. Adenoma mammae acinosum. a Drüsenbeeren. b Drüsengänge. c Bindegewebiges Stroma. In MÜLLER'scher Flüssigkeit und Alkohol gehärtetes, mit Alaunkarmin gefärbtes, in Kanadabalsam eingeschlossenes Präparat. Vergr. 30.

und in Knotenform auftritt und zu Beginn auch nur einen Theil einer Brustdrüse einnimmt.

Die drüsigen Bildungen bestehen bald vornehmlich aus Drüsenbeeren (Fig. 415a), bald hauptsächlich aus Drüsengängen von cylindrischer Form (Fig. 416ab), welche mit Cylinderepithel ausgekleidet sind,

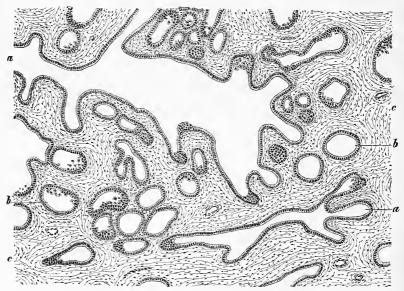

Fig. 416. Adenoma mammae tubulare. α Verzweigte und erweiterte Drüsenschläuche im Längsschnitt. b Drüsenschläuche im Querschnitt. c Stroma. In Alkohol gehärtetes, mit Alaunkarmin gefärbtes, in Kanadabalsam eingeschlossenes Präparat. Vergr. 30.

und man kann danach ein Adenoma acinosum und ein Adenoma tubulare unterscheiden. Die Drüsenbeeren des ersteren können sich in sehr grosser Zahl (Fig. 415 a) entwickeln, bilden aber keine typischen, einer secernirenden Mamma entsprechenden Läppchen, es ist dagegen die Epithelproduction im Innern der Beeren und Gänge über die Norm gesteigert. Bei dem Adenoma tubulare (Fig. 416) sind die Drüsenschläuche theils im Grundgewebe gleichmässig vertheilt, theils in Gruppen beisammengelagert, und es rührt letzteres offenbar davon her, dass die Neubildung von Drüsenschläuchen von einzelnen Drüsengängen ausgeht.

Das Grundgewebe pflegt bei beiden Formen des Adenoms lockerer gebaut und zellreicher zu sein als in der normalen Mamma. Ist dasselbe verhältnissmässig reichlich entwickelt, so wird der Tumor passend als Adenofibrom oder Fibroadenom bezeichnet.

Findet in einem Adenofibrom eine mächtige Entwickelung von Bindegewebe statt, während die Wucherung der Drüsensubstanz sich in bescheidenen Grenzen hält oder ganz zurückbleibt, so wird der Tumor mehr und mehr zu einer Bindesubstanzgeschwulst, und es schliessen sich demgemäss auch an die Adenofibrome eine ganze Gruppe von Bindesubstanzgeschwülsten an, welche in ihren den Adenofibromen noch nahestehenden Formen noch Drüsen enthalten, in den ferner stehenden dagegen aus einem drüsenlosen Bindesubstanzgewebe bestehen.

Die Gruppe dieser Geschwülste wird durch Fibrome, Myxome, Myxofibrome, Sarkome und Fibrosarkome gebildet. Enthalten sie noch Drüsen in erheblicher Zahl, so können sie noch als Adeno-fibrome, Adenomyxome etc. bezeichnet werden.

Alle diese Tumoren treten in scharf abgegrenzten, gegen das umgebende Gewebe verschieblichen Knoten auf, und es ist das Drüsengewebe auch dann, wenn sie bei ihrer weiteren Entwickelung die ganze Mamma einnehmen, nicht ganz entartet, sondern zum Theil verdrängt und zur Seite geschoben. Sie sind meist einseitig, sehr selten doppelseitig. Manche erreichen eine sehr bedeutende Grösse.

Die Oberfläche ist bald regelmässig gestaltet, bald höckerig. Im ersteren Falle pflegt auch die Schnittfläche ein gleichmässiges Aussehen zu bieten, im letzteren dagegen ist das Gewebe mehr oder minder deutlich aus Knötchen und Knoten zusammengesetzt, welche durch ein anders gebautes Gewebe zusammengehalten werden. Fettläppchen sind in das Innere des Geschwulstgewebes nicht eingeschlossen.

Die gröbere Structur der Geschwulst hängt grossentheils mit der Art und Weise zusammen, wie sie entstanden ist. Tumoren mit knotigem, lappigem Bau entstehen vornehmlich durch eine Wucherung des kernreichen Bindegewebes (Fig. 417b), welches die Drüsengänge (a) und Beeren umschliesst, während das eigentliche Bindegewebsstroma zu Beginn sich nur wenig verändert.

Bei starker Zunahme des periacinösen Bindegewebes werden die drüsigen Bestandtheile erheblich auseinandergedrängt, und das interacinöse Bindegewebe bildet schmale Septen (c) zwischen den Bindegewebsknoten.

Bindesubstanzgeschwülste mit glatter Schnittfläche entstehen entweder durch eine Wucherung beider Bindegewebsformationen oder des interacinösen Bindegewebsstromas allein; doch ist zu erwähnen, dass eine aus dem letztgenannten Gewebe hervorgegangene Geschwulst auch

einen lappigen Bau besitzen kann.

Der histologische Bau der aufgeführten Tumoren ergibt sich aus deren Benennung. Zu bemerken ist nur, dass sowohl weiche und zellreiche als auch harte Fibrome vorkommen. Verhältnissmässig häufig sind die Fibromyxome, während reines Myxomgewebe wohl nie einen grossen Tumor ausschliesslich bildet. Von Sarkomen kommen alle Formen, also sowohl Rundzellensarkome und Lymphosarkome als auch Sarkome mit Spindelzellen oder mit polymorphen Zellen vor. Es sind ferner noch Riesenzellensarkome, Alveolarsarkome, Angiosarkome, von Billeoth auch ein Melanosarkom sowie ein Medullarsarkom mit quergestreiften Muskelfasern beobachtet.

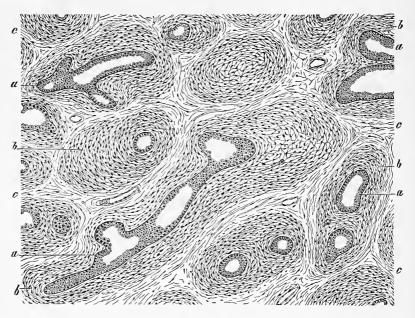

Fig. 417. Fibroma pericanaliculare mammae. a Drüsengänge. b Neugebildetes, pericanaliculär gelegenes, zellreiches Bindegewebe. c Zellarmes lockeres Bindegewebe. In Müller'scher Flüssigkeit und Alkohol gehärtetes, mit Alaunkarmin und Eosin gefärbtes, in Kanadabalsam eingeschlossenes Präparat. Vergr. 40.

In allen den aufgeführten Bindesubstanzgeschwülsten pflegen sich Drüsenkanäle und Alveolen eine gewisse Zeit lang im Inneren der Geschwulst zu erhalten, und bei den nicht medullaren Formen nehmen sie nicht selten noch an Grösse zu, wobei ihr Epithel eine mehr oder minder ausgesprochene Wucherung (Fig. 417 a) eingeht. Unter solchen Verhältnissen entstehen dann nicht selten aus den Milchgängen schon für das blosse Auge erkennbare, in die mannigfaltigsten Formen verzerrte Kanäle, und es erscheint zuweilen die Schnittfläche von zahlreichen verzweigten und unverzweigten Spalten durchzogen.

§ 354. Eine grosse Zahl von Geschwülsten der Mamma, welche sowohl in mittleren Jahren als in hohem Lebensalter auftreten, zeichnen sich vor anderen dadurch aus, dass sie mit Cystenbildungen

verbunden sind, und man kann dieselben in Rücksicht auf diese Eigenschaft als Kystome in eine besondere Gruppe zusammenfassen.

Die hierher gehörenden Tumoren können zunächst durch eine cystische Dilatation der Drüsenschläuche eines Adenomes oder Adenofibromes hervorgehen und werden alsdann passend als Cystadenome oder als cystüse Adenofibrome bezeichnet. In anderen Fällen geht der Cystenbildung eine Neubildung von Drüsengängen nicht vorauf, und es entstehen die Cysten durch eine Erweiterung der präexistirenden Drüsenkanäle. Unter Umständen scheint es sich zu Beginn lediglich um eine Dilatation von Drüsengängen in einer normalen Mamma, bedingt durch Flüssigkeitsansammlung, zu handeln (Fig. 418),

Fig. 418. Kystoma mammae papilliferum. a Grosse Cyste. b Eingang in kleinere Cysten. c Papilläre Wucherungen. Seit 20 Jahren bestehende Cyste, in welcher sich in der letzten Zeit papilläre Wucherungen entwickelten. Natürl. Grösse.



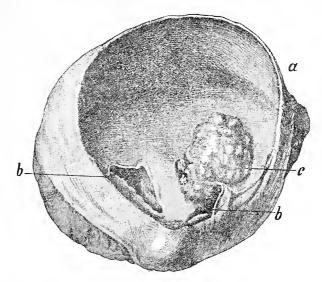

und es stellen sich Gewebswucherungen erst secundär ein. In noch anderen Fällen beginnt der Process mit Neubildungen im Bindegewebe, und die Cystenbildung ist lediglich eine Folge dieser Wucherungen, so dass die Tumoren der Gruppe der Bindesubstanzgeschwülste zugezählt und je nach der Beschaffenheit des neugebildeten Gewebes als Cystofibrome, als Cystosarkome und als Cystomyxome bezeichnet werden können.

Der Inhalt der cystischen Bildungen besteht meist aus schleimigseröser Flüssigkeit, doch kommen unter Umständen auch Cysten vor, welche verhornte und dann häufig zu Kugeln gruppirte Epithelzellen enthalten, eine Erscheinung, die dadurch erklärt wird, dass einzelne Drüsengänge ein Epithel von dem Charakter eines Deckepithels besitzen können.

Entwickelt sich in der Mamma ein tubuläres Adenom, so stellen sich zuweilen schon in einer Zeit, in welcher der Tumor nur ein kleines Knötchen bildet, papilläre Wucherungen in den Drüsenschläuchen ein, so dass also die Neubildung den Charakter eines Adenokystoma papilliferum erhält. Die Papillenbildung kann sich schon in kleinen, nur wenig erweiterten Drüsenschläuchen einstellen (Fig. 419 ef), so dass sich also zu keiner Zeit grössere, Flüssigkeit enthaltende, papillenfreie Hohlräume bilden, und die Geschwulst aus einem dicht er-

scheinenden weichen Gewebe (ef) besteht. Häufiger bilden sich indessen daneben grössere, Flüssigkeit enthaltende Cysten, die nur zum Theil mit papillären Wucherungen (Fig. 419e) gefüllt sind oder auch gar keine Papillen treiben (b). Es kommen endlich auch Fälle vor, in denen Cysten lange Zeit glattwandig bleiben (Fig. 418) und erst auf irgend eine Veranlassung hin in Wucherung gerathen.

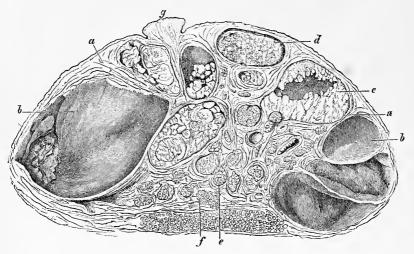

Fig. 419. Kystoma mammae papilliferum. a Stroma. b Glattwandige Cysten. c Mit papillären Wucherungen besetzte Cysten. d Mit papillären Wucherungen ganz erfüllte Cysten. e Kleine encystirte papilläre Wucherungen. f Adenomatöse Wucherungen. g Papille der Mamma. Um $\frac{1}{3}$ verkleinert.

Innerhalb cystischer Räume bilden die papillären Wucherungen zunächst nur umschriebene Prominenzen. Bei ihrem weiteren Wachsthum können sie indessen die Cystenräume ganz erfüllen, und es kommen Fälle vor, in denen die Mamma taubenei- bis mannsfaustgrosse Cysten enthält, deren Höhlen mit papillösen und knolligen, oft durch gegenseitigen Druck vielfach abgeplatteten und verzerrten Wucherungen erfüllt sind. Zwischen den einzelnen Wucherungen liegen mannigfaltig gestaltete Spalträume, welche namentlich durch Auseinanderzerren des Geschwulstgewebes deutlich gemacht werden können.

Die intracanaliculären Wucherungen werden, wenn sie eine gewisse Grösse haben, durch die Cystenwand in ihrem Wachsthum gehemmt, allein es kommt nicht selten vor, dass sie die Cystenwand durchwachsen und dass sie schliesslich sogar die äussere Haut durchbrechen (Fig. 420) und an der Oberfläche der Mamma frei zu Tage treten.

Findet in einem Kystoma papilliferum eine reichliche Production von neuen Drüsenschläuchen statt, und sind die Papillen fein und schlank, so tritt der epitheliale Charakter der Neubildung ganz in den Vordergrund, und man wird sie danach den **epithelialen Kystomen** zuzählen. Gewöhnlich besteht die epitheliale Bekleidung der Drüsenschläuche und der Papillen aus einem einfachen cylindrischen oder cubischen Epithel; allein es kommen auch Fälle vor, in welchen das Epithel stärker wuchert und in mehrfachen Lagen die schlanken Papillen bedeckt, so dass die Geschwulst mehr und mehr ein markiges Aussehen erhält. Es

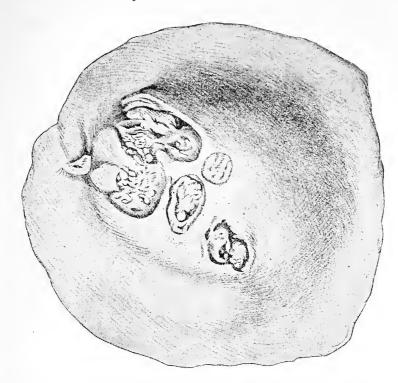

Fig. 420. Kystoma mammae papilliferum, dessen papilläre Wucherungen durch die Cystenwände und die äussere Haut durchgebrochen sind. Natürliche Grösse.

wiederholen sich also die auch in Eierstockskystomen vorkommenden Verschiedenheiten, und es schliessen sich die proliferirenden Kystome der Mamma nicht nur in ihrem histologischen, sondern auch in ihrem klinischen Verhalten an die entsprechenden Ovarialkystome an, indem mit dem Eintritt einer üppigen epithelialen Wucherung und Papillenbildung eine gewisse Bösartigkeit der Wucherung sich einstellt, so dass die Tumoren ohne scharfe Abgrenzung in den Krebs übergehen. Es kann danach vorkommen, dass prolifere Kystome Metastasen von krebsigem Bau bilden, oder dass nach operativer Entfernung derselben Recidive von dem Bau eines Carcinoms auftreten.

Findet in einem Adenom oder in einer zuvor unveränderten Mamma eine stärkere Wucherung des pericanaliculären Bindegewebes statt, und dringt dasselbe durch ungleichmässiges Wachsthum in Form grösserer, plumper, papillärer und polypöser Erhebungen (Fig. 421 c d e) in das Lumen der Drüsengänge ein, so dass nunmehr innerhalb der letzteren mächtige fibröse oder myxomatöse oder sarcomatöse, nur von einer verhältnissmässig dünnen Epithellage bedeckte Gewebswucherungen liegen (Fig. 421 c d e f), so bezeichnet man die Neubildung als Fibroma resp. Myxoma und Sarcoma intracanaliculare.

Wie sich der Bau eines solchen Tumors gestaltet, ergibt sich aus der Betrachtung eines Durchschnitts (Fig. 421). Durch das ungleichmässige Einwachsen des Bindegewebes werden die Drüsenkanäle in der mannigfaltigsten Weise verzerrt. Erreichen die einwuchernden plumpen Papillen eine bedeutende Mächtigkeit, und gehen sie zugleich noch eine

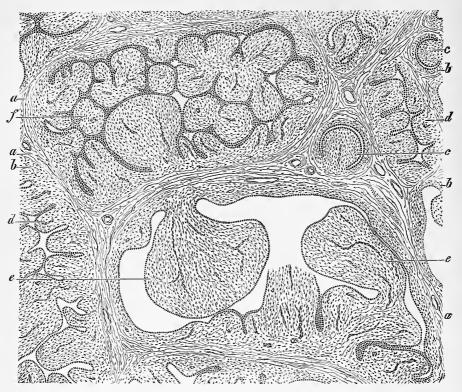

Fig. 421. Fibroma intracanaliculare. a Derbes intracanalicular gelegenes fibröses Gewebe. b Pericanalicular gelegenes zellreiches Gewebe. c de Knotige intracanalicular gelegene Wucherungen im Längsdurchschnitt. f Intracanaliculare Wucherungen im Querschnitt. In Alkohol gehärtetes, mit Alaunkarmin gefärbtes, in Kanadabalsam eingelegtes Präparat. Vergr. 25.

mehr oder minder bedeutende Verzweigung ein, so entstehen encystirte Knoten mit schmalen Spalträumen im Innern. Der blätterige Bau, den manche dieser Geschwülste auf dem Durchschnitt zeigen und der damit zusammenhängt, dass die intracystösen Wucherungen durch gegenseitige Raumbeengung flachgedrückt werden, hat Veranlassung gegeben, der Geschwult den Namen eines Sarcoma phyllodes (J. Müller) zu geben. Intracanaliculäre Fibrome und Sarkome und papilläre Kystome

Intracanaliculäre Fibrome und Sarkome und papilläre Kystome der Mamma lassen sich nicht scharf von einander trennen, indem es Geschwulstformen gibt, die ebensowohl den ersteren als den letzteren zugezählt werden können.

§ 355. Die häufigste und zugleich auch die bösartigste Geschwulst der Mamma ist das Carcinom, das bei Frauen namentlich in der Zeit vom 30. bis zum 55. Lebensjahre, selten früher oder später auftritt. Es entwickelt sich in den meisten Fällen einseitig, doch kommen auch Fälle vor, in denen beide Mammae gleichzeitig oder nach einander krebsig entarten.

Die Entwickelung beginnt immer mit der Bildung mehr oder weniger scharf abgegrenzter Verhärtungen oder Knoten, welche innerhalb der Drüse nicht verschiebbar sind. Im weiteren Verlaufe entstehen alsdann

Carcinom. 909

entweder knotige Tumoren oder aber mehr flächenhaft sich ausbreitende Verhärtungen, welchen nach einiger Zeit nicht selten eine narbige Retraction nachfolgt. Das Wachsthum erfolgt bald rasch, bald langsam, so namentlich bei den letztgenannten Krebsformen. Nach Billkoth kann die Dauer eines Mammacarcinoms, bis es durch örtliche Ausbreitung und durch Metastase zum Tode führt, 6 Monate bis 20 Jahre betragen.

Den knolligen Formen entspricht im Allgemeinen ein Krebsgewebe, dessen epitheliale Zellhaufen verhältnissmässig grosse, plumpen und unregelmässig gestalteten acinösen Drüsen ähnliche Herde bilden, und es hat danach diese Geschwulst auch den Namen eines acinösen Car-

cinomes (Billroth) erhalten.

Diese Form liefert die weichsten Krebse der Mamma, welche zum Theil den medullären Carcinomen zugezählt werden können. Das Stroma ist nicht selten sehr stark von Rundzellen durchsetzt. Im Innern pflegen früher oder später degenerative Veränderungen, namentlich Verfettungsprocesse aufzutreten, welche nicht selten zu Erweichung und damit auch zum Durchbruch nach aussen und zur Bildung kraterförmiger Geschwüre führen. Aus dem Geschwürsgrunde können sich dann mächtige schwammige Krebswucherungen erheben, deren Stroma aus Granulationsgewebe besteht. Das frische Geschwulstgewebe ist grauröthlich oder grauweiss, etwas durchscheinend, später erhält es durch Verfettung eine gelblichweisse Fleckung. Die Bindegewebszüge des Stromas sind glänzend weiss.

Die in den Axillardrüsen auftretenden Metastasen zeigen einen der

Muttergeschwulst entsprechenden Bau.

Der mehr der Fläche nach sich ausbreitende, im Laufe der Zeit zuweilen die ganze Drüse durchwuchernde Krebs bildet entweder flache, oder einem Kugelsegment in ihrer Form entsprechende Verdickungen und Verhärtungen, ist die häufigste krebsige Geschwulst der Mamma

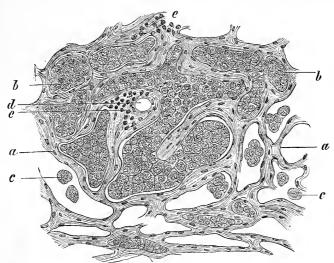

Fig. 422. Schnitt aus einem Carcinoma simplex mammae. a Stroma. b Krebszapfen. c Einzelne Krebszellen. d Blutgefäss. e Kleinzellige Infiltration des Stroma. In Spiritus gehärtetes, mit Hämatoxylin gefärbtes, in Kanadabalsam eingeschlossenes Präparat. Vergr. 100.

und entspricht dem Carcinoma simplex (Fig. 422). Die Krebszellennester sind hier durchschnittlich kleiner, theils unregelmässig gestaltet (Fig. 422), theils rundlich (Fig. 423 e f), theils mehr spindelig (g),

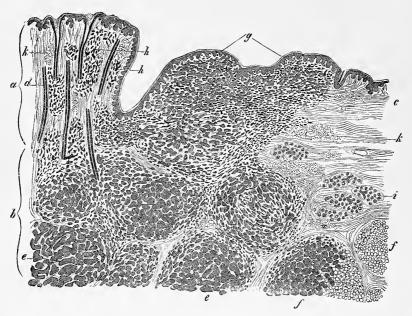

Fig. 423. Carcinoma mammae. α Brustwarze. b Mammagewebe. c Haut. d Ausführungsgänge. e Krebsgewebe. f Fettläppchen, zum Theil krebsig entartet. g Krebsig infiltrirtes Hautgewebe. h Krebszellennester in der Brustwarze. i Normale Drüsenläppchen. k Kleinzellige Infiltration des Bindegewebes. In Spiritus gehärtetes, mit Alaunkarmin gefärbtes, in Kanadabalsam eingeschlossenes Präparat. Vergr. 6.

theils längsgestreckt, röhrenförmig. Billroth hat in Rücksicht auf letzteres die Geschwulst als **tubuläres Carcinom** bezeichnet. Dieser Bau hängt damit zusammen, dass die Geschwulst ein exquisit infiltratives Wachsthum besitzt und sehr bald von dem Orte ihrer Entstehung aus in die angrenzenden Drüsenläppchen der Mamma, in die Fettläppchen (f), die Haut (g), oft auch in die Brustwarze (h) und in die Fascie des Brustmuskels hineinwächst. Bei Infiltration des Papillarkörpers können in der Haut Bläschen, Borken und Schrunden auftreten. Schliesslich kann die Krebswucherung die Haut durchbrechen und an der Oberfläche ulceriren.

Früher oder später gesellt sich zur Infiltration der nächsten Nachbarschaft noch eine discontinuirliche Verbreitung auf die Umgebung, sowie Metastasenbildung, so dass im benachbarten Fett-, Muskel- und Hautgewebe, in den Lymphdrüsen, häufig auch in der Pleura, den Rippen, dem Sternum Knötchen oder diffuse krebsige Infiltrationen, sowie bindegewebige Verhärtungen und Verdickungen auftreten. Unter Umständen wird die Haut der Brust in grosser Ausdehnung von Krebsknoten durchsetzt und erfährt dabei zugleich eine Verhärtung (Cancer en cuirasse). Wo die epitheliale Wucherung sich ausbreitet, pflegt das Bindegewebe zu Zeiten der Sitz einer zelligen Infiltration zu sein. Häufig geht letztere auch dem Auftreten der Krebszellennester voraus (k).

Carcinom. 911

Späterhin nimmt die Masse des Bindegewebes zu und erhält zugleich eine narbige Beschaffenheit.

Regressive Veränderungen fehlen auch bei diesem Carcinom niemals und bestehen hauptsächlich in einem fettigen Zerfall der Krebszellen, worauf dieselben zum Theil resorbirt werden. Auf diese Weise können

stellenweise die Krebszellennester ganz verloren gehen.

Es kommt auch eine langsam wachsende, Jahre lang bestehende Carcinomform vor, welche in besonders hervorragender Weise durch einen Schwund des specifischen Krebsgewebes mit nachfolgender narbiger Schrumpfung und Verhärtung des Krebsstromas gekennzeichnet ist und welche danach als vernarbter Krebs oder als Skirrhus in engerem Sinne bezeichnet wird. Sitzt die Neubildung in der Umgebung der Brustwarze, so wird dieselbe in die Tiefe gezogen. Vielfach wird übrigens auch das Carcinoma simplex als Skirrh bezeichnet.

In seltenen Fällen kommt bei dem Carcinoma simplex eine gallertige Entartung des Epithels (Fig. 424) vor, wobei sich die Krebsalveolen mit Gallerte füllen (Carcinoma gelatinosum). Da in solchen Krebsen Vernarbungsprocesse auszubleiben pflegen und die Gallerte

einen ziemlich grossen Raum beansprucht, so erhalten dieselben eine halbkugelige oder knotige Form.

Fig. 424. Carcinoma gelatinosum mammae. a Stroma. b Krebszapfen. c Alveolen in den Krebszellen. d Zellen mit Schleimkugeln im Innern. In Alkohol gehärtetes, mit Hämatoxylin gefärbtes, in Kanadabalsam eingeschlossenes Präparat. Vergr. 200.



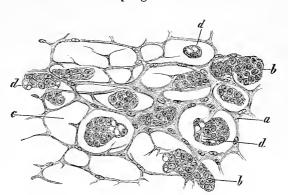

Sehr selten ist eine hyaline Entartung des Bindegewebes mit

nachfolgender Verkalkung.

Dieselben Formen des Krebses, welche in den weiblichen Brustdrüsen auftreten, kommen auch in den männlichen vor, nur ist die Häufigkeit geringer und beträgt nur etwa $3\frac{0}{0}$ der ersteren. Adenofibrome, Sarkome u. s. w. sind in der Mamma des Mannes sehr selten.

Lipome der Mamma zeigen gegenüber Lipomen anderer Organe

keine Besonderheiten, sind im Uebrigen ziemlich selten.

Chondrome und Ostcome, sowie Angiome der Brustdrüsen sind sehr selten.

Von thierischen Parasiten kommt in der Mamma der Echinococcus vor, doch ist er selten.

Literatur über Geschwülste und Parasiten der Mamma.

Ackermann, Carcinom, Virch. Arch. 45. Bd.
Bergmann, Echinococcus, Dorpater med. Zeitschr. I 1873.
Billroth, Virch. Arch. 18. Bd., und Handb. d. Frauenkrankh. III, Stuttgart 1886.
Brissaud, Maladie kystique de la mamelle, Arch. de phys. 1884.
Cornil et Ranvier, Man. d'histol. pathol. II, Paris 1884.
Le Double, Hypertrophie, Bull. de la Soc. anat. de Paris 1875.
Dreyfuss, Zur pathol. Anatomie der Brustdrüse, Virch. Arch. 113. Bd.

Hacker, Geschwülste mit Knorpel und Knochen, v. Langenbeck's Arch. XXVII.

Hausmann, Die Parasiten der Brustdrüse, Berlin 1874.

Jüngst, Myxom mit hyaliner Degeneration, Virch. Arch. 95. Bd.

Klebs, Handb. d. path. Anat. I 1876.

Küster, v. Langenbeck's Arch. XII.

Labarraque, Études sur l'hypertrophie gén. de la glande mammaire, Thèse de Paris 1875.

Labbé et Coyna, Traité des tumeurs bénignes du sein, Paris 1876.

Landau, Echinococcus, Arch. f. Gyn. VIII.

Langhans, Carcinom, Virch. Arch. 58. Bd.

Leser, Beitr. zur pathol. Anatomie der Geschwülste der Brustdrüsen (Osteochondrom, Adenom, Kystom), Beitr. z. path. Anat. v. Ziegler II 1888.

Manec, Études sur l'hypertrophie gén. de la glande mammaire, Gaz, des hôp. 1869.

Neumann, Carcinom, Virch. Arch. 24. Bd., und Cylindrom, Arch. d. Heilk. IX.

Puls, Cystofibrom, Virch. Arch. 94. Bd.

Schmidt, Cystosarkom mit Epithelperlen in den Drüsen, Arch. f. Gyn. XXII 1884

Schmidt, C. B., Die Geschwülste der Brustdriise, Beitr. zur klin Chir. v. Bruns IV 1889

Schmidt, G., Veber das Angiosarkom der Mamma, Arch, f. klin. Chir. 36. Bd. Schuchardt, Vergrösserung und Tumoren der männlichen Brustdrüse, v. Langenbeck's Arch. XXXI 1884 u. XXXII 1885.

Schulthess, Statist. Untersuchungen über die Aetiologie des Mammacarcinoms, Beitr. z. klin. Chir. v. Bruns IV 1889.

Simmonds, Gallertkrebs, Dtsch. Zeitschr. f. Chir. XX 1884.

Steudener, Adenom, Virch Arch. 42. Bd.

Stilling, Osteoidsarkome, Dtsch. Zeitschr. f. Chir. XV.

Velpeau, Traité des maladies du sein, Paris 1858.

Virchow, Die krankh. Geschwülste I u. II.

Waldeyer, Carcinom, Virch. Arch. 45. Bd.

Wolffberg, Carcinom, Virch. Arch. 61. Bd.

VIERZEHNTER ABSCHNITT.

Pathologische Anatomie des Auges.

Von

Dr. O. Haab, Professor der Augenheilkunde in Zürich.

I. Die Missbildungen des Auges.

§ 356. Angeborene Fehler des Auges können, abgesehen von den Lidern, entweder den ganzen Bulbus oder nur einzelne Theile desselben betreffen. Zu den ersteren gehören die Anophthalmie resp. Mikrophthalmie und der Hydrophthalmus, zu letzteren die Cornea globosa

und das Colobom der Iris und Chorioidea.

Mangel des Bulbus ist äusserst selten, meist findet man noch Rudimente desselben, weshalb zwischen Anophthalmie und Mikrophthalmie nur ein gradueller Unterschied besteht. Man spricht von Mikrophthalmus gewöhnlich dann, wenn äusserlich wenigstens etwas, das einem Bulbus gleichsieht, wahrnehmbar ist, während bei Anophthalmie gewöhnlich erst die anatomische Untersuchung Andeutungen eines Bulbus zu Tage fördert. Die Anophthalmie findet sich entweder zugleich mit andern Bildungsstörungen (Colobom, Hasenscharte, Fehlen des Septum cordis etc.) oder aber allein und ist gewöhnlich doppelseitig. Da fast immer bloss der Bulbus fehlt (resp. durch Rudimente angedeutet ist), die Adnexa aber, wie Lider, Conjunctivalsack, Muskeln und Nerven häufig vorhanden sind, ist die Annahme gerechtfertigt, dass der Bulbus erst, nachdem er einen gewissen Grad der Entwickelung erlangt hat, im Wachsthum stehen bleibt und degenerirt, dass wir es also wohl in der Regel mit einer intrauterinen Phthisis oder Atrophie des Bulbus zu thun haben. Die Ursache derselben dürfte meist in einer fötalen Erkrankung liegen, wie schon v. Graefe und H. Müller für den Mikrophthalmus angenommen haben.

Der Hydrophthalmus der ersten Lebenszeit beruht, wie Horner zuerst nachwies, auf Drucksteigerung im Bulbus (Glaucom), welche durch eine schon im Uterus veranlagte Störung, deren Natur vorläufig unbekannt ist, bedingt wird. Die glaucomatöse Drucksteigerung dehnt das Auge, das gewöhnlich schon bei der Geburt Vergrösserung und Trübung der Cornea zeigt, immer mehr aus, zunächst namentlich in den vorderen Partieen, wodurch die Grenze zwischen der grossen Cornea und der Sklera sich verwischt und die vordere Kammer vertieft wird. Dazu kommt dann weiter Excavation des intraocularen Sehnervenendes, Verdünnung des Skleralsaumes, Glaskörperverflüssigung, Katarakt etc.

Als Megalocornea, s. Cornea globosa, s. Keratoglobus, bezeichnet man eine angeborene abnorme Grösse der Cornea, wobei dieselbe vollständig durchsichtig und zeitlebens von der Sklera gut abgegrenzt ist.

Eine weitere Form der **Bulbus-Ektasie** beruht auf intrauteriner Irido-Chorioiditis. Hier besteht neben diffuser angeborener Trübung der vergrösserten Cornea gewöhnlich Pupillarverschluss mit Anliegen der Iris an der Cornea.

Auf hochgradige Ektasie dürften auch jene Beobachtungen zurückzuführen sein, bei welchen in der Orbita kein Bulbus, sondern nur eine Cyste gefunden wurde, welcher ein kleines Bulbusrudiment als Appendix anhaftete.

Als Coloboma oculi bezeichnet man einen gewöhnlich an Chorioidea und Iris zugleich, hie und da auch bloss an einer der beiden Membranen vorhandenen Defect, welcher in seiner Lage der Fötalspalte des Auges, d. h. dem unteren verticalen Meridian, entspricht. An der Iris entsteht dadurch das Bild einer Vergrösserung der Pupille nach unten in Form eines umgekehrten Spitzbogens, der seine Spitze am Irisansatz hat, oder in Form eines Schlüsselloches. Der Defect in der Chorioidea ist breit, rundlich oder oval und kann bis zum Opticus reichen und diesen noch umfassen oder bloss einen verschieden grossen Theil der nach unten liegenden Chorioidea betreffen. An der Stelle des Defectes ist die Sklera gewöhnlich bloss von einer dünnen Bindegewebsmembran überzogen, in welcher spärliche Reste von Pigment und wenige Gefässe liegen. Letztere sind theils Retinalgefässe, theils entstammen sie hinteren Ciliararterien und Skleralgefässen. In einzelnen Fällen werden im Bereich des Coloboms Retinalelemente, unter Umständen in erheblicher Mächtigkeit gefunden. Der Bulbus kann an Stelle des Colobomes eine starke Ektasie erfahren in Folge der dortigen Verdünnung seiner Wandungen.

Als weitere Missbildungen seien erwähnt: das Herabhängen des oberen Lides (Ptosis congenita), der Epicanthus, d. h. eine Hautfalte, welche sich commissurartig beiderseits über den inneren Augenwinkel spannt; der angeborene Mangel der Iris (Irideremia); die Arteria hyaloidea persistens und die Membrana pupillaris perseverans. Die letztgenannte, ziemlich oft zu beobachtende Anomalie zeigt sich unter verschiedener Form: häufig als Gruppe feiner bräunlicher oder heller Punkte auf der Vorderkapsel der Linse im Pupillargebiet, oft als sehr feine Fäden, welche die Pupille überspannen und sich auf der Fläche der Iris, etwa 1 mm vom Sphincterrand entfernt ansetzen, manchmal auch als dichtere Membranreste. Es handelt sich um Ueberbleibsel der gefässhaltigen Hülle, welche im Fötalzustand die ganze Linse umgibt und zu der die später ebenfalls schwindende Arteria hyaloidea, ein den Glaskörper von hinten nach vorn durchziehender Ast der Arteria centralis retinae, das Blut liefert. Der Abfluss aus der Membran findet nach den Gefässen der Iris hin statt.

Die Ursache des Colobomes wird gewöhnlich einem mangelnden oder bloss partiellen Schluss der Fötalspalte zugeschrieben (Manz). Da diese Spalte aber in der Retina und ihrem Pigmentepithel (Wand der secundären Augenblase) liegt, die Iris fötal nie eine Spalte besitzt, die Retina im Colobom vorhanden sein kann (PAUSE, HAAB), wogegen gewöhnlich die Chorioidea und das Retinalpigment fehlen, auch in der Sclera sich mangelhafter Aufbau zeigt und endlich das Iriscolobom auch horizontal liegen kann, ist auch die Hypothese zulässig, dass die primäre Störung ausserhalb der secundären Augenblase im Gebiete der Kopfplatten zu suchen sei. Wirklich hat auch Deutschmann nachgewiesen, dass eine intrauterine Sclero-Chorioiditis Colobom der Chorioidea und der Iris verursachen kann.

Literatur über Missbildungen des Auges.

Deutschmann, Zehender's klin. Monatsblätter für Augenheilkunde 1881.

v. Gräfe, sein Arch 2. Bd.

Haab, v. Gräfe's Arch. 24. Bd.

Manz, Handb. der Augenheilkunde von Gräfe und Sämisch 2. Bd., wo sich das Weitere über die Missbildungen des Auges und deren Literatur gesammelt findet.

Müller, H. Gesammelte Schriften.

v. Muralt, Ueber Hydrophthalmus congenitus, Zürich 1869 (Horner).

Pause, v. Gräfe's Arch. 24. Bd.

II. Degenerationen und atrophische Zustände.

§ 357. Primäre Atrophie der Conjunctiva ist selten, doch kommt eine essentielle, als Xerophthalmus bezeichnete Schrumpfung vor, bei welcher die Conjunctiva in toto allmählich eine Art narbige Schrumpfung erfährt, so dass der untere und obere Conjunctivalsack schliesslich vollständig obliterirt und in Folge dessen die Lider an den Bulbus fest-geheftet werden (Symblepharon). Weiterhin folgen dann Veränderungen der Cornea, die wesentlich durch Vertrocknung des Epithels und consecutive entzündliche Vorgänge bedingt werden.

Secundare Atrophieen der Conjunctiva sind häufig, schliessen sich an tiefgreifende Läsionen wie Verbrennungen und Aetzungen, diphtheritische Entzündungen, Trachom etc. an und sind durch bindegewebige Schrumpfung und Verödung des Conjunctivalsackes charakterisirt. Pemphigus der Conjunctiva kann ein dem Xerophthalmus ähnliches Bild verursachen. Vielleicht handelt es sich bei diesem immer um Pem-

phigus (Steffan, Schweigger).
Als **Xerosis** bezeichnet man eine mehr oberflächliche, einer Eintrocknung ähnlich sehende Erkrankung des Epithels der Conjunctiva bulbi im Lidspaltenbereich, bei welcher die Conjunctiva trocken und glanzlos wird und sich mit kleinen weissen fettartig aussehenden Schüppchen, die sich auch auf der angrenzenden Cornea zeigen können, bedeckt. Die Erkrankung kann schwinden oder zu Entzündung führen und tritt namentlich bei schlecht genährten Individuen ein. Die auf der Skleralbindehaut sich anhäufenden fettartigen Massen bestehen aus vielfachen Lagen verhornter und fettig degenerirter Epithelschüppchen, welche nebst freiem Fett in feinen Tröpfchen zahlreiche Spaltpilze (Stäbchen und Kügelchen) enthalten (vgl. Bd. I, § 182).

Das im Lidspaltenbereich rechts und links von der Cornea liegende Gebiet der Conjunctiva bulbi wird sehr oft Sitz eines gelblichen leicht erhöhten Fleckes, Pinguecula genannt. Derselbe beruht auf einer

bindegewebigen Degeneration der Conjunctiva und des subconjunctivalen

Gewebes mit Entwickelung von vielen elastischen Fasern.

Die nur selten zur Beobachtung gelangende am yloide Degeneration der Conjunctiva kann primär in ganz normaler Schleimhaut gesunder Individuen oder namentlich secundär bei Trachom auftreten. In beiden Fällen entwickelt sich die Affection chronisch ohne erhebliche Entzündungserscheinungen, führt zu mächtiger Vergrösserung und Verdickung der Lider durch diffuse und knollige Einlagerungen von weissgelber bis gelbröthlicher wachsartiger Färbung, die bald trocken, brüchig, bald mehr speckig und gallertig sind. Die Degeneration tritt sowohl ein- als doppelseitig auf und kann alle vier Lider oder auch nur eines befallen.

Mit dieser Degeneration nahe verwandt ist die noch seltener bis jetzt beobachtete hyaline Degeneration der Bindehaut, die bei sonst ganz gesunden Augen ebenfalls zur Bildung von knolligen oder gelappten Tumoren oder unregelmässigen Einlagerungen führen kann.

Ueber die Beziehung der hyalinen zur amyloiden Degeneration vgl. § 52, Bd. I. Uebergang der hyalinen Degenerationsproducte in amyloide ist an der Conjunctiva von Einigen (Rählmann, Poriwaëw) gefunden, von Andern (Vossius, Kamocki) nicht constatirt worden. Vossius fand als Ablagerungsstätte sowohl des Amyloids wie des Hyalins die Bindegewebsfasern und die Gefässe und glaubt, dass für die Entstehung beider Substanzen den Gewebszellen keine active Rolle zufalle. Rählmann, Leber u. A. hatten dagegen gefunden, dass die Gewebszellen bei der Entstehung des Amyloids betheiligt sind und dasselbe nahm Rählmann auch bezüglich der Entstehung des Hyalins an.

Literatur über Xerosis.

Fraenkel und Franke, Arch. f. Augenheilk. 17. Bd.
Kuschbert und Neisser, Dtsch. med. Wochenschr. 1884.
Leber, v. Gräfe's Arch. 29. Bd.
Reymond und Colomiatti, Ophthal. Congress in Mailand 1881.
Sattler, Bericht d. VII. int. Ophth.-Congresses in Heidelberg 1888, p. 370.

Literatur über Xerophthalmus.

Schweigger, Arch. f. Augenheilk. 13. Bd. pag. 247. Steffan, Klin. Monatsbl. f. Augenheilk. 1884 (wo weitere Literatur).

Literatur über amyloide und hyaline Degeneration.

Vossius, Beitr. z. path. Anat. u. allg. Path. v. Ziegler 4. u. 5. Bd., wo die weitere Literatur hierüber gesammelt ist.

§ 358. Das Epithel der Hornhaut degenerirt in der Regel, sobald die Cornea längere Zeit nicht von den Lidern bedeckt ist, so ganz besonders bei starkem Exophthalmus, bei welchem der Bulbus aus irgend einer Ursache, z. B. durch Tumoren in der Orbita nach vorn gedrängt wird, sowie bei Auswärtsstülpung der Lider, dem sogen. Ektropium oder bei grossen Cornealstaphylomen (§ 359). In allen diesen Fällen vertrocknet das der Luft exponirte Epithel und bleibt liegen, so dass die Oberfläche glanzlos, rauh, uneben und trüb wird. Endlich bilden sich weissliche schwielige Massen, die aus abnormen, oft in Fetzen sich ablösenden Lagen verhornter Zellen bestehen.

Bei der bandförmigen (v. Gräfe) oder gürtelförmigen (v. Arlt) Hornhauttrübung, einer nicht eben häufigen, meist beide Augen (wenn auch nicht gleichzeitig) befallenden, meist ohne Entzündung verlaufen-

den Erkrankung nicht jugendlicher Individuen tritt im Lidspaltenbereich der Cornea eine Trübung in Form eines meist scharf begrenzten Gürtels auf, der quer über den unteren Theil der Cornea verläuft und eine Breite von 2—4 mm besitzt. Im Gebiete der Degenerationszone wird die Oberfläche der Hornhaut fein punktirt, graulich oder auch bräunlich und auffallend undurchsichtig. Nach Untersuchungen von Goldzieher ist das Epithel stellenweise mächtig verdickt und dringt in cylinderförmigen und knolligen Massen in die Tiefe. In den oberflächlichen Lagen der Substantia propria sind Kolloidhaufen eingelagert, und unter dem Epithel finden sich oft dünne Lagen einer harten Substanz, die kohlensauren und phosphorsauren Kalk und Magnesia in feinen Körnern und Krystallen enthält.

Die gürtelförmige Hornhauttrübung findet sich: 1. an Augen, die in Folge von Entzündung der Iris und des Corpus ciliare (Iridocyclitis) in Schrumpfung begriffen sind, 2. an Augen mit chronischem Glaucom (vgl. dieses), 3. (viel seltener) an normalen, senilen Augen. Bei der letzten Form hat die Trübung eine mehr ins graugelbe oder graubraune

spielende Farbe (v. ARLT).

Das Bindegewebe der Cornea erfährt im höheren Alter sehr häufig in den Randpartieen der Membran eine Verfettung der Fibrillen und Cornealkörperchen (His), welche den Greisenbogen, Arcus senilis s. Gerontoxon verursacht. Der lichtgraue Bogen verläuft concentrisch zum oberen und unteren Cornealrand, durch einen schmalen durchsichtigen Saum von ihm getrennt. Temporal und nasal ist die Trübung gewöhnlich schmaler oder fehlt ganz, kann sich aber auch zum voll-

ständigen Kreise schliessen.

Verliert das Cornealgewebe an Resistenz, so kann die Mitte der Hornhaut durch den intraocularen Druck nach vorn gedrängt werden, so dass sie nach und nach die Form eines Kegels annimmt, dessen abgerundete Kuppe annähernd ihr Centrum einnimmt, ein Zustand, der als **Keratoconus** bezeichnet wird. In älteren weit vorgeschrittenen Fällen ist die prominenteste Stelle des Kegels gewöhnlich mehr oder weniger grauweiss gefärbt und verdünnt. Im Ganzen ist die Veränderung selten. Es ist sehr wahrscheinlich, dass eine abnorme Dünnheit der centralen Partie der Cornea die Entstehung des Keratoconus begünstigt oder verursacht.

Auch consecutiv im Gefolge langdauernder Entzündung, die zu starker Gefässbildung (Pannus) in der Hornhaut führt, kann die Substantia propria derselben ihre Widerstandskraft und Elasticität verlieren, so dass sie in ähnlicher Weise deformirt wird (Keratectasia

ex panno).

§ 359. Unter Hornhautstaphylom versteht man eine halbkugelförmige, weinbeerenähnliche, gewöhnlich blaugrau aussehende Prominenz, welche die Cornea zum Theil oder ganz vertritt, mit humor aqueus gefüllt ist und ganz oder zum Theil von Narbengewebe gebildet wird, das mehr oder weniger Pigment enthält. Auch Amyloid ist in Cornealstaphylomen gefunden worden (Beselin). Nach Schiele handelt es sich nicht um Amyloid, sondern um Glycogen. Die Wandung eines solchen Staphyloms kann durchweg dick (2—3 mm und mehr) oder aber dünn und stellenweise so schwach sein, dass gelegentlich Berstung eintritt.

Das Hornhautstaphylom entwickelt sich nach grösserer geschwüriger Perforation der Cornea. Wird danach die Iris in die Durchbruchsstelle gedrängt (wodurch manchmal ein Prolapsus Iridis gebildet wird), und hilft sie weiterhin bei der Reparation den Substanzverlust ausfüllen, so entsteht an Stelle des Cornealgewebes ein relativ nachgibiges Ersatzgewebe. Da in Folge der Zerrung, welche dabei die Iris erfährt, der intraoculare Druck pathologisch gesteigert wird (Glaucom), so wird das Narbengewebe mehr und mehr vorgedrängt. Bei kleinen Geschwüren wird unter Umständen nur eine ektatische Hornhautnarbe mit vorderer Synechie gebildet, während grosse Substanzverluste, welche die Iris in grösserer Ausdehnung (über 4 mm) blosslegen, zum partiellen Hornhautstaphylom zu führen pflegen. Geht die Cornea grösstentheils oder ganz zu Grunde, so kann ein Totalstaphylom entstehen.

Totalstaphylome der Cornea können weiter zum Intercalarstaphylom, d. h. einer partiellen oder allgemeinen Ektasirung der Sklera in ihrer vordersten ca. 3 mm breiten, unmittelbar an den Limbus Corneae grenzenden Zone führen, in welcher ein ringförmiger Wulst gebildet wird, der sich aus schiefergrauen oder dunkelblauen Hügeln zusammensetzt. Das Skleralstaphylom verdankt seine Entstehung in der Regel

einer atrophischen Verdünnung der Sklera, welche entweder im vorderen Theil nahe der Cornea oder aber am Aequator oder am hinteren Pol

des Auges zu Ausbuchtungen führt.

Das Staphyloma corporis ciliaris liegt, der Gegend des Ciliarkörpers entsprechend, etwas weiter rückwärts als das Intercalarstaphylom und kann in Folge von Entzündung der Sklera (Skleritis) entstehen. Die Sklera wird während des Nachlasses der Entzündung in der vorderen Skleralzone in Form eines ringförmigen Wulstes ausgebaucht (v. Arlt) und erhält zufolge ihrer Verdünnung zugleich eine schiefergraue Färbung. Dieser Ausgang der Skleritis ist jedoch ein sehr seltener. Weit häufiger werden die Skleral-Staphylome der Ciliar- und Aequatorial-Gegend durch chronische Sklero-Chorioiditis verursacht, welche gewöhnlich zuerst in der Uvea (Chorioiditis, Iridochorioiditis) beginnt und dann allmählich auch die Sklera in Mitleidenschaft zieht. Im Verlauf des Processes kommt es sehr häufig zu Steigerung des intraocularen Druckes, wodurch der Ektasie der Sklera hauptsächlich Vorschub geleistet wird.

Sowohl die ciliaren als äquatorialen Staphylome entwickeln sich gewöhnlich zu mehreren neben einander und die äquatorialen speciell können eine bedeutende Ausdehnung erlangen. Die anatomische Untersuchung zeigt, dass die verdünnte ektasirte Sklera meist in den späteren Stadien innig mit der stark atrophirten Chorioidea verwachsen ist, dass ferner die Retina an der Stelle der Ausbuchtung in der Regel stark atrophisch und mit der Chorioidea entweder ebenfalls verwachsen ist oder aber (seltener) frei die Ektasie überspannt.

Das Staphylom des hinteren Poles des Augapfels wird hie und da durch eine ähnliche Sklero-Chorioiditis verursacht. Meist aber ist eine solche nicht deutlich nachzuweisen, und es ist das ätiologische Moment für dieses bei starker Kurzsichtigkeit vorkommende Staphyloma posticum Scarpae noch nicht völlig klar (vergl. Myopie).

Literatur über Degeneration der Hornhaut und der Sklera. v. Arlt, Klinische Darstellung der Krankheit des Auges, Wien 1881. Beselin, Arch. f. Augenheilk. 16. Bd. Goldzieher, v. Gräfe's Arch. 15. Bd.

Katarakt. 919

Nettleship, Arch. f. Augenheilk. 9. Bd. Saemisch, Handb. v. Gröfe und Sümisch 4. Bd., wo weitere Literaturangaben zu finden. Schiele, Arch. f. Augenheilk. 19. Bd.

§ 360. Als Katarakt oder Staar bezeichnet man Trübungen der Linse, welche durch Veränderungen des Linsengewebes oder der Kapsel und des Kapselepithels bedingt werden.

Die Trübungen sind theils grau, theils weiss, können in jedem Alter vorkommen und bilden entweder ein für sich auftretendes Augenleiden oder gesellen sich consecutiv zu anderen Augenerkrankungen, z. B. zu

chronischen Entzündungen der Chorioidea hinzu.

Bei dem Neugeborenen sind sämmtliche Linsenfasern weich und biegsam, allein schon in der Jugend beginnt im Centrum der Linse ein Sklerosirungsprocess, welcher mit dem Alter stetig zunimmt und schliesslich dazu führt, dass bei Greisen nur noch die Rindenschicht der Linse eine weiche Beschaffenheit besitzt, während der Kern hart und gleichzeitig etwas gelblich geworden ist. Je älter das Individuum, desto grösser ist im Allgemeinen auch der harte Kern. Der Sklerosirung liegt eine hornartige (jedoch ohne Keratinbildung verlaufende) Umwandlung und eine innigere Verbindung der Linsenfasern zu Grunde, wobei die Fasern ihren Kern verlieren, sich abplatten und zu einer gleichmässig homogenen Masse werden, welche nur noch da und dort eine concentrische Schichtung erkennen lässt.

Bei der Staarbildung trübt sich in der Regel nur der noch nicht sklerosirte Theil der Linse. Bei der im höheren Alter auftretenden

Katarakt trübt sich daher meist nur die Rindenschicht.

Die kataraktöse Trübung der Linse ist zu Beginn wesentlich dadurch bedingt, dass sich einerseits in den Fasern Vacuolen und kleine Fetttröpfchen bilden, dass andererseits die Fasern auseinanderweichen, und dass in den dadurch entstehenden Spalten kugelige homogene Massen auftreten. Dieses Auseinanderweichen tritt zuerst in der Aequatorialgegend auf. Weiterhin erfährt die Masse der Linsenfasern eine körnige Trübung, wird quergestreift, und zerfällt schliesslich, wobei sich körniger Detritus und Myelintropfen bilden. Da zur Zeit dieser Veränderungen die Linse deutlich aufquillt, so ist der Degenerationsprocess offenbar mit einer vermehrten Aufnahme von Flüssigkeit in die Linsensubstanz verbunden.

Der Zerfall der Linsenfasern führt schliesslich zur Bildung einer aus Fettkörnchen, Myelintropfen, Cholesterinkrystallen und Faserresten bestehenden, zuweilen zum Theil verkalkenden breiartigen Detritusmasse. Ist dieselbe wasserreich, so dass sie eine flüssige milchähnliche Masse bildet, so kann der noch erhaltene Linsenkern sich verschieben und sich senken (Cat. Morgagni). Verliert, was gewöhnlich der Fall ist, die Zerfallsmasse von ihrem Wassergehalt und dickt sie sich ein, so erleidet die Linse eine Schrumpfung und Verkleinerung. Gleichzeitig pflegt sich auch Kapselkatarakt einzustellen. Dies ist das Stadium der Ueberreife.

Der von der kataraktösen Entartung nicht betroffene sklerotische Kern der Linse erfährt während der Kataraktbildung eine Aenderung seiner chemischen Zusammensetzung, welche wesentlich durch eine Vermehrung des Cholesterins charakterisirt ist (Zehender, Matthiessen & Jacobsen, Michel & Wagner).

Die Linsenkapsel erleidet bei der Staarbildung keine merkliche

Trübung, sie kann dagegen sowohl an der Vorder- als an der Hinterfläche nicht unerheblich an Dicke zunehmen und gleichzeitig eine leichte Streifung erhalten. Es können sich ferner auf der Innenfläche glashelle Substanzen auflagern, welche entweder flache Platten oder aber kugelund kegelförmige Prominenzen bilden. Die Substanz dieser Auflagerungen ist der Kapselsubstanz in ihren Eigenschaften sehr ähnlich und ist einerseits als eine Cuticularbildung, andererseits als ein Umwandlungsproduct des Kapselepithels anzusehen.

Für letzteres spricht, dass nach Becker die Kerne des Kapselepithels bei Kapselkatarakt eine eigenthümliche Umwandlung erleiden und sich in eine homogene röthlich braune stark lichtbrechende Substanz umwandeln können, welche nach Auflösung der Zellen zu drusigen Massen verschmilzt, die sich der Innenfläche der vorderen Kapsel anlagern.

Die Kapselepithelien können nach Becker bei Kataraktbildung eine hydropische Degeneration erleiden, wobei sie zu grossen, manchmal enormen Zellen anschwellen, welche als Bläschenzellen bezeichnet werden. Es können die äusseren Linsenfasern der Aequatorialzone ebenfalls in Blasenzellen sich umwandeln und weiterhin unter Auflösung des Kernes zerfliessen. Die Veränderung beruht wesentlich in einer Flüssigkeitsaufnahme und kommt ausser bei uncomplicirter Staarbildung auch bei Entzündungen des Auges, z. B. bei Iridochorioiditis (Jwanoff) sowie auch nach Extraction der kataraktösen Linse vor.

Sowohl bei uncomplicirter Staarbildung als auch nach Verletzungen der Linsenkapsel und bei Entzündungen in der Umgebung der Linse pflegt das Epithel der vorderen Kapsel in Wucherung zu gerathen. Die sich vergrössernden und vermehrenden Zellen dringen zwischen die unverändert gebliebenen Epithelien ein und heben dieselben von der Kapsel ab. Sie senden ferner Fortsätze aus, welche untereinander in Verbindung treten und auf diese Weise ein Zellennetz bilden, in dessen Maschen die anderen Epithelzellen liegen. Weiterhin tritt zwischen den Epithelien eine homogene Zwischensubstanz auf, und die ursprünglich ganz aus Zellen bestehende Masse wandelt sich in lamellös geschichtetes, der Hornhaut nicht unähnliches Gewebe um, welches gegen die Linsenfasern gewöhnlich in mehr oder weniger grossem Umfang durch eine Lage normalen Epithels abgegrenzt ist. Im Laufe der Zeit stellen sich in diesem bindegewebsähnlichen Product der Kapselzellen meist regressive Veränderungen ein, welche wesentlich durch Bildung stark lichtbrechender Schollen und Cholesterintafeln sowie durch Kalkablagerungen charakterisirt sind. Sie bedingen es, dass das Gewebe undurchsichtig weiss wird.

Die eben beschriebenen Veränderungen der Kapsel und ihres Epithels bilden zusammen diejenige Erkrankung, welche man als Kapselkatarakt bezeichnet, und können sowohl zu angeborener als zu erwor-

bener, seniler oder consecutiver Katarakt sich hinzugesellen.

Nicht selten treten bei Epithelwucherungen an der Vorderkapsel auch Epithel ähnliche Zellen an der Innenfläche der hinteren Kapselwand auf und bilden hier entweder einen continuirlichen oder einen discontinuirlichen inselförmigen Zellbelag (Pseudoepithel der hinteren Kapsel nach Becker). Die Zellen sind theils rund, theils oval, theils unregelmässig gestaltet und mit Ausläufern versehen und können unter Umständen an der Hinterwand ein ähnliches Gewebe bilden, wie das eben von der Vorderwand beschriebene. Sie können sich ferner auch in Blasenzellen umwandeln.

Katarakt. 921

Da die hintere Kapselwand in der Norm kein Epithel besitzt, so ist es sehr wahrscheinlich, dass die Zellen vom Epithel der vorderen Kapselwand stammen. Man muss annehmen (Becker), dass zufolge der Lockerung der Linsenfaserenden die am Aequator der Linse gelegenen Epithelien der vorderen Kapsel sich nach hinten vorschieben.

Bei Entzündungen in der Umgebung der Linse können Eiterkörperchen die Linsenkapsel durchbrechen und in das Innere der Linse eindringen. Bei unverletzter Kapsel kommt es dagegen nie zu Eiterbil-

dung in der Linse.

§ 361. Die Katarakte werden je nach dem Sitz und der Ausbreitung und Beschaffenheit der Veränderungen sowie nach der Genese und der Zeit, in der sie auftreten, mit besonderen Bezeichnungen belegt. So spricht man z. B. von einer Cataracta lenticularis, wenn nur die Linsensubstanz, von einer C. capsularis, wenn nur die Kapsel sammt Epithel verändert ist. Mit den Bezeichnungen C. totalis, C. partialis, C. centralis s. axialis, C. lactea, C. nigra, C. fluida etc. wird der Sitz und Ausbreitung und Beschaffenheit der Veränderungen näher charakterisirt. Die Namen C. senilis, C. juvenum, C. congenita, C. primaria, C. consecutiva etc. beziehen sich auf die Zeit, in welcher sie auftreten, sowie auf die Genese. Von einigen Hauptformen sind noch gewisse Besonderheiten zu erwähnen.

Der angeborene Linsenstaar ist mit Ausnahme des harten Kernstaares, über dessen anatomische Structur noch wenig bekannt ist, stets weich, da ein harter Kern noch nicht existirt. Nach Becker wird dabei eine abnorme Menge von Flüssigkeit aufgenommen und sammelt sich zwischen Kapsel und Linsenfasern an. Der weiterhin sich einstellende Zerfall der Linsenfasern kann so bedeutend werden, dass schliesslich nur noch eine mit Flüssigkeit gefüllte Blase übrig bleibt.

Der Schichtstaar (C. zonularis), der entweder schon bei der Geburt vorkommt oder in den ersten Lebensjahren sich entwickelt, ist dadurch ausgezeichnet, dass nur eine Schicht der Linse trübe wird. Der von der getrübten Schicht wie von einer Schale umschlossene klare Kern kann eine verschiedene Grösse und dementsprechend die klare Rindenschicht eine verschiedene Breite haben. Manchmal sieht man in der Aequatorialgegend Andeutungen einer zweiten, ausserhalb der ersten liegenden Trübungsschicht. In seltenen Fällen ist diese zweite Schicht concentrisch zur ersten complet gebildet; es kann sogar eine partielle dritte Schicht vorkommen. Ein Zusammenhang dieser Staarform mit Rachitis steht ausser Zweifel (HORNER).

Die mikroskopische Untersuchung ergibt als Ursache der trüben Schichte feinere und gröbere, rundliche und spindelförmige, zwischen den Linsenfasern liegende, mit feinkörniger Masse und Myelintropfen gefüllte Lücken und Spalten. Auch der Kern zeigt kleine Lücken, wenn auch

in viel geringerer Zahl, während die Rindenschicht normal ist.

Eine gleichfalls angeborene oder in der Jugend erworbene Staarform ist die Cataracta polaris anterior oder der Pyramidalstaar. Sie ist ein circumscripter, oft kegelförmig, oft nur wenig prominirender Kapselstaar am vorderen Linsenpol von 0,5—2,0 mm Durchmesser. Die veränderte Stelle ist lebhaft weiss und lässt manchmal eine leichte Fältelung der Kapsel erkennen. Die Ursache dieser Bildung liegt in einer frühzeitigen ulcerösen Perforation der Cornea, wie sie z. B. durch Blennorrhö der Neugeborenen herbeigeführt wird. Kommt die Linse

nach Abfluss des Kammerwassers an die Perforationsstelle zu liegen, so verklebt deren Kapsel mit der Cornea, und die Kapselepithelien gerathen in Wucherung. Wenn dann später die Cornea durch Wiederherstellung der vorderen Kammer sich wieder von der Linse entfernt, so wird die Kapsel in Form einer Pyramide oder eines Kegels nach vorn ausgezogen.

Als hintere Polarkatarakt wird eine Staarform bezeichnet, welche am hinteren Pol mit einer kleinen circumscripten Trübung beginnt, oft lange stationär bleibt, nach einer gewissen Zeit aber sich innerhalb der Corticalis in Form radiärer Streifen verbreitet. Worauf die erste Trübung beruht, ist nicht bekannt; bei weiterer Ausbreitung des Processes weichen die Linsenfasern auseinander, und es treten zwischen denselben kugelige geronnene Massen (Landolt, Becker) auf. Gleichzeitig stellt sich eine Wucherung des Kapselepithels ein, welche auch zu Zellansammlungen an der hintern Wand (Pseudoepithel) führt. Die Affection tritt consecutiv nach Erkrankung der Chorioidea, des Glaskörpers und der Retina (namentlich bei Retinitis pigmentosa), ferner nach Netzhautablösung, bei der Bildung intraoculärer Tumoren und nach Cyclitis auf.

Die traumatische Katarakt ist meist die Folge einer Verletzung der Linsenkapsel. Ist letztere eingerissen, so dringt Flüssigkeit aus der Umgebung in die Substanz der Linse und verursacht eine Quellung und Trübung der Linsenfasern. Nach Schlößer tritt zuerst Vacuolenbildung in den Fasern, dann eine Quellungsschicht in der hintern Corticalis und Erfüllung der vorderen Sternstrahlen mit körniger Masse auf, wobei zugleich ein perinucleares Kanalsystem sichtbar wird. Bei jugendlichen Individuen drängt sich dabei häufig der grösste Theil der Linse aus dem Riss hervor und wird nach und nach vom Humor aqueus aufgelöst. Auch wenn nur ein kleiner Theil der Linsensubstanz austritt, wird doch in der Regel der innerhalb der Kapsel verbleibende Theil der Linse total getrübt. Linsenwunden heilen beim Menschen nur ausnahmsweise, ohne dass Katarakt entsteht. Regeneration von Linsen- oder Kapselsubstanz tritt gewöhnlich nur in beschränktem Umfange ein. Letztere wird hierbei vom Kapselepithel producirt.

In seltenen Fällen verursacht schon eine heftige Erschütterung

eine Trübung der Linse.

Die senile Katarakt oder der Greisenstaar ist ein Rindenstaar, indem der harte sklerosirte Kern meist durchsichtig bleibt. Die Trübung beginnt gewöhnlich in der dem Aequator benachbarten Corticalis und breitet sich dann sowohl über das vordere als das hintere Rindengebiet aus. Den Beginn der Störung bildet ein Auseinanderweichen der Faserschichten, welchem weiterhin eine moleculäre Trübung und ein Zerfall der Linsenfasern nachfolgt.

Die bei Diabetes auftretende Katarakt hat nichts für diesen Process Charakteristisches. Die anatomischen Veränderungen sind die gleichen wie bei andern Staaren derselben Altersstufe.

Literatur über Katarakt.

Becker, O., Atlas der pathol. Topographie des Auges, Handb. der gesammten Augenheilk. von Gräfe und Saemisch Cap. VII, und Zur Anatomie der gesunden und kranken Linse, Wiesbaden 1883.

Deutschmann, Untersuch. zur Pathogenese der Katarakt, v. Gräfe's Arch. 23. und 25. Bd.;
Die Veränd. d. Linse bei Eiterungsprocessen im Auge, ebenda 26. Bd.
Förster, Zur pathol. Anatomie d. Katarakt, v. Gräfe's Arch. 3. Bd.

Horner, Ueber entzündliche Kapseltrübung, Zehender's klin. Monatsblütter 1874, Beilageheft. Iwanoff, Pagenstecher's klin. Beob. 3. Bd.

Knies, Cataracta polaris anterior, Cataracta Morgagniana, Zehender's klin. Monatsblütter

Leber, Zur Pathologie der Linse, Zehender's klin. Monatsblätter 1878, Beilageheft, und Kernstaarart. Trübung der Linse nach Verletzung ihrer Kapsel, nebst Bemerk. über die Entstehungsweise des stationüren Kern- und Schichtstaares überhaupt, v. Grüfe's Arch. 26. Bd. Michel und Wagner, v. Grüfe's Arch. 32. Bd.

Müller, H., Ges. Schriften p. 259-292.

Schlösser, Experimentelle Studie über traumatische Katarakt, München 1887.

Sinclair, J., Experiment. Untersuch. zur Genese des erworb. Kapselkatarakt, Diss. Zürich

Smith Priestley, Das Wachsthum der Linse, Med. Times and Gaz. 1883 20. Jan. p. 2.

Wedl, Atlas der pathol. Histologie des Auges.

Zehender, Matthiessen und Jacobsen, Ueber die Brechungscoefficienten und über die chemische Beschaffenheit kataraktöser Linsensubstanz, Zehender's klin. Monatsbl. XVII p. 307.

Literatur über Schichtstaar.

Beselin, Schichtstaar, Arch. f. Augenheilk. 18. Bd. Deutschmann, v. Gräfe's Arch. 32. Bd. Lawford, Ophth. Hosp. Rep. Vol. XII. Schirmer, v. Gräfe's Arch. 35. Bd.

§ 362. Atrophie und Degenerationen der Uvea treten namentlich in hohem Alter, nach Entzündungen und nach Glaucom auf. Die senile Atrophie betrifft namentlich die vorderen Partieen der Chorioidea zwischen Aequator und Corpus ciliare, sowie die Umgebung des Opticus, in denen nach dem sechzigsten Jahr oft starke Verdünnung der Membran und Verödung der Capillarschicht (Kuhnt) sich einstellen.

Die als Drusen der Glaslamelle bezeichneten, zuerst von Don-DERS und H. MULLER genauer studirten Bildungen sind in senilen Augen ein häufiges Vorkommniss, und man kann sie manchmal schon mit dem Augenspiegel als helle, kleine Fleckchen auf der Chorioidea der Aequatorialgegend oder der Umgebung des Opticus erkennen. Sie sitzen der innersten Schicht der Chorioidea (Lamina vitrea oder Glasmembran) auf und ragen somit ins Pigmentepithel hinein, dieses etwas zur Seite drängend. Sie haben eine knollige Form, eine concentrische Schichtung, färben sich nur schwach in Haematoxylin und Karmin und gleichen den analogen, ebenfalls senilen Excrescenzen, die man auf der Descemetschen Membran der Cornea oder auf der Innenseite der vorderen Linsenkapsel findet. Während früher die Ansicht herrschte, dass diese Drusen Auswüchse der Glaslamelle seien, machen es neuere Untersuchungen wahrscheinlicher, dass sie dem Pigmentepithel entstammen. Uebrigens trifft man ganz dieselben Gebilde sehr oft im Gefolge von chronischer Chorio-Retinitis und Retinitis pigmentosa. Nach v. Recklinghausen bestehen diese Verdickungen aus Hyalin.

In der Iris führen Entzündungen namentlich dann, wenn die Iris mit der Cornea verwächst (vordere Synechie, Leukoma adhaerens) und danach gedehnt wird, zu starker Atrophie. Sie documentirt sich durch Verlust des Pigmentes, Verdünnung und bindegewebige Entartung der Iris. Die Wände der Gefässe degeneriren hyalin und werden verdickt, so dass Verengerungen und bisweilen auch Verschluss des Gefässlumens zu Stande kommen (Ulrich). Aehnlich ist die Degeneration der Iris

bei chronischem Glaucom.

In der Chorioidea führt die Dehnung der Membran durch Staphylombildung zu ganz ähnlichen atrophischen Veränderungen, wobei in der Regel feste Verwachsung mit der ektatischen Sklera stattfindet.

Nach Entzündungen bleiben bald ausgebreitete, bald umschriebene narbige Herde zurück, in denen das Gewebe fibrös, die Gefässe verödet, die Nerven zu Grunde gegangen sind, während zugleich Verwachsungen mit den benachbarten Theilen der Retina und Sklera vorhanden sind.

Nach starken eiterigen Entzündungen der Aderhaut kann allmählich im Laufe längerer Zeit Knochenbildung im Bereich des früheren Exsudates auftreten, so besonders an der Innenfläche der Chorioidea.

Senile Veränderungen des Corpus ciliare kommen namentlich in dessen planem Theile vor und bestehen (Kuhnt) in Verdickung und Vascularisirung der reticulirten Substanz, in Bildung von sprossenartigen Excrescenzen in den Glaskörper hinein und in Entwickelung von Cysten, die 6—7 mm gross werden können und durch Abhebung der Pars ciliaris retinae von der Pigmentlamelle entstehen. Manchmal ist auch letztere abgehoben und nimmt an der Cystenbildung Theil. Das Corpus ciliare, dem die Cysten aufsitzen, zeigt dabei in einzelnen Gefässgebieten atrophische Zustände (Kuhnt).

Bei starker Kurzsichtigkeit sowie nach Entzündungen kann der

Ciliarkörper ebenfalls atrophisch werden.

Degenerationen des Glaskörpers treten häufig in Folge von Entzündung der Chorioidea und namentlich des Corpus ciliare auf. Das-

selbe ist bei hochgradiger Kurzsichtigkeit der Fall.

Während im Normalzustand der Glaskörper eine klare, eiweissartige Gallerte bildet, in der sich vielgestaltete Zellen in mässiger Menge finden, wird er durch die erwähnten Leiden sehr oft mehr oder weniger verflüssigt und wässerig (Synchysis). Zugleich enthält er dann gewöhnlich abnorme Beimischungen, nämlich Glaskörperflocken, die theils punkt- und fadenförmig, theils membranös fetzig sein können und die wohl hauptsächlich durch eingewanderte Lymphkörperchen, Reste von Blutergüssen etc. gebildet werden. Manchmal findet man auch Cholesterinkrystalle und nach Poncet Tyrosinnadeln und Phosphatmassen (Synchysis scintillans). Nicht selten ist ferner der hintere Theil des Glaskörpers von der Retina durch einen serösen Erguss abgelöst (Glaskörperablösung Iwanoff's). Oft schrumpft der degenerirte Glaskörper (vgl. "Netzhautablösung" pag. 926).

Degeneration und Schrumpfung des ganzen Bulbus, wie sie nach tiefgreifenden Verletzungen oder gewissen Entzündungen (namentlich des Uvealtractus) sich einstellen, bezeichnet man als Phthi-

sis bulbi.

Die Schrumpfung des vorderen Abschnittes des Auges, die Phthisis anterior, wird namentlich durch chronische Entzündung des Corpus ciliare (Cyclitis) mit mehr oder weniger starker Mitbetheiligung der anstossenden Iris und Chorioidea herbeigeführt. Dabei wird in einem gewissen Stadium des Processes das Auge abnorm weich und in

Folge dessen durch die Musculi recti vierseitig abgeplattet.

Phthisis des ganzen Auges mit ähnlichen Erscheinungen folgt in der Regel eiterigen Entzündungen der Chorioidea mit Vereiterung des Glaskörpers, sei es, dass eine Wunde oder ein in den Glaskörperraum gedrungener Fremdkörper, sei es, dass eine ulceröse Zerstörung der Cornea mit Entleerung der Linse die Eiterung in der Tiefe des Bulbus verursachte. Im Verlaufe des Processes schrumpft das Auge langsam auf einen Bruchtheil seines Volums zusammen.

Die Untersuchung phthisischer Bulbi ergibt gewöhnlich starke Verdickung der Sklera, Atrophie der Chorioidea und Retina, die manchmal abgelöst ist, oder auch in Folge früherer Vereiterung ganz fehlen kann. Der Glaskörper ist meist auf einen kleinen fibrös degenerirten Rest zusammengeschrumpft. Nach langem Bestande trifft man oft Verknöcherungen an der Stelle des Glaskörpers, so dass der ganze hintere Theil des Bulbus mit spongiösem Knochen ausgefüllt sein kann. Zwischen den Knochenbalken findet sich nebst Gefässen viel Bindegewebe, das unter Umständen Kalkconcremente enthält.

Literatur über Drusen der Glaslamelle.

Donders, v. Gräfe's Arch. 1. Bd. Meier, ibid. 23. Bd.

Müller, H., ibid. 2. Bd.

Literatur über Atrophie des Uvealtractus.

Kuhnt, Zehender's klin. Monatsbl. 1881, Beilageheft.

Ulrich, v. Gräfe's Arch. 28. Bd.

v. Wecker, Handb. v. Gräfe u. Saemisch 4. Bd.

§ 363. Degenerationen der Retina stellen sich im höheren Alter ein, zu welcher Zeit sie an ihrer Durchsichtigkeit Einbusse erleidet, während ihre Glashäute, die Limitans externa und interna verdickt, die Wandungen der Blutgefässe sklerosirt und mit Fetttröpfchen oder Kalkkörnchen infiltrirt werden (Leber). Ferner trifft man in senilen Augen oft ausgesprochene cystoide Degeneration in den vorderen Partieen der Membran, eine Entartung, welche über die ganze Netzhaut verbreitet auch bei Ablösung der Retina, nach Verletzungen und bei glaucomatösen Zuständen vorkommt. Die Cystenentwickelung beginnt mit der Bildung rundlicher Lücken, welche nach Merkel vorwiegend in der äusseren, seltener in der inneren Körnerschicht liegen, nach Kuhnt können sie auch in der moleculären, der Ganglien- und Nervenfaserschicht auftreten. Es entstehen so allmählich reihenweise neben einander liegende, mit einander communicirende Höhlen, die durch dicke Radiärfasern wie durch Arkaden von einander getrennt werden und einen flüssigen Inhalt besitzen. Durch Confluenz können sich Cysten bilden, die mehrere Millimeter Durchmesser haben.

Atrophie und Degeneration der Retina stellen sich ferner in Folge chronischer Retinitis (s. diese), nach Hämorrhagieen, bei Netzhautablösungen, chronischer Chorioiditis, bei hochgradiger Entartung der Retinalgefässe, z. B. nach thrombotischem und embolischem Verschluss derselben ein. Am stärksten werden die nervösen Bestandtheile von der Atrophie betroffen, während das Stützgewebe und das Pigmentepithel nicht selten hyperplastische Wucherung eingehen. Die Stäbchen und Zapfen erfahren vor ihrem Untergang oft eine Quellung und verwandeln sich in keulen- und birnförmige Gebilde. Mitunter (namentlich bei Netzhautablösung) verlängern sie sich auf das zwei- bis dreifache, verändern ihre Form, spalten sich an den Enden in mehrere Aestchen oder bilden kugelige und flaschenförmige Gebilde oder stark lichtbrechende faserige Säulen (Leber). Die Nervenzellen der äusseren und inneren Körnerschicht, sowie die Ganglienzellen können ferner durch fettige und kolloide Metamorphose zu Grunde gehen. Bei grossen Blutungen und heftigen Entzündungen verfallen sie bald der Nekrose. Unter Umständen können die sämmtlichen nervösen Elemente verloren gehen, so dass an Stelle der Retina bloss eine Bindegewebsmembran zurückbleibt.

Das Pigmentepithel der Retina bleibt bei Chorioidal- oder Retinalerkrankungen fast nie unverändert, kann aber auch ohne letztere verschiedene pathologische Veränderungen eingehen. Die Zellen verlieren dabei häufig ihre regelmässige Gestalt und Pigmentirung. Einzelne verlieren das Pigment ganz, während andere im Gegentheil stärker pigmentirt werden. In manchen Zellen treten helle Tropfen, sogenannte Vacuolen, auf. Nicht selten stellt sich auch eine eigenthümliche Verhärtung der Kittsubstanz zwischen den Epithelien ein, so dass sie feste, der Lamina vitrea der Chorioidea aufsitzende Leisten bilden. Dass die sogenannten Drusen der Glaslamelle nach neueren Anschauungen als Product der Pigmentepithelzellen betrachtet werden, wurde bereits oben erwähnt.

Besonders wichtig und nicht gar selten ist die auf die Macula lutea beschränkte Degeneration der Retina und ihres Pigmentepithels in Folge von Senilität und Trauma (Quetschung des Bulbus, Fremdkörper im

Glaskörper etc.).

Die Netzhautablösung (Solutio s. Amotio retinae), d. h. die Abhebung der Retina von der Chorioidea oder richtiger von dem Pigmentepithel durch einen flüssigen, gewöhnlich serösen Erguss, ist in der Regel ein secundärer Vorgang, verursacht durch Momente, die ausserhalb der Netzhaut liegen. Durch Veränderung der Netzhaut selbst (Schrumpfung) kann in seltenen Fällen auch Ablösung derselben verursacht werden. Meist aber handelt es sich 1) um Abziehung der Retina von ihrer Unterlage dadurch, dass der erkrankte Glaskörper schrumpft (Leber, Nordenson) oder dadurch, dass derselbe bei einer Verletzung zum Theil abfliesst, so dass hierdurch sein Volumen vermindert wird. Schrumpfung des Glaskörpers tritt namentlich nach gewissen Entzündungen der Uvea und bei Myopie auf und bildet wohl die häufigste Ursache der Netzhautablösung. Es kann 2) aber auch eine Abdrängung der Retina von ihrer Unterlage zu Ablösung führen. Dies tritt bei Cysticercus subretinalis oder Tumor der Chorioidea (Sarkom, Tuberkelwucherung etc.) ein. Dabei kann die Retina dem Tumor anliegen oder durch einen Flüssigkeitserguss auch noch von diesem abgehoben sein. Seltener bewirkt ein subretinales entzündliches Exsudat oder Stauungstranssudat oder ein Bluterguss (spontan, traumatisch) die Abdrängung der Netzhaut.

Dass der schrumpfende Glaskörper, auch ohne dass er eine starke bindegewebige Degeneration erfährt, Netzhautablösung zu produciren im Stande ist, geht aus den experimentellen Untersuchungen von Leber hervor, der nach Einbringen aseptischer Fremdkörper in den Glaskörperraum von Kaninchen nach wenigen Tagen ausgedehnte Netzhautablösungen entstehen sah, welche unter dem Zuge des sich verdichtenden Glaskörpers auf die Retina entstanden sein mussten.

Unterstützt wird die Ablösung nach Leber durch Einrisse in der Retina an der Stelle, wo der Glaskörperzug am stärksten auf sie einwirkt. Durch die Rissstelle, die makroskopisch (ophthalmoscopisch) in einer gewissen Zahl von Netzhautablösungen sich constatiren lässt und die bei den erwähnten Versuchen Leber's ausnahmlos eintrat, kann aus dem Glaskörperraum Flüssigkeit hinter die Retina treten und so die Ablösung rasch vergrössern.

Die Untersuchungen Nordensons bestätigen Leber's Befunde und zeigen, dass die chronische Verdichtung des Glaskörpers ohne Verlust seiner Durchsichtigkeit zu ausgesprochen lockig-fibrillärer Beschaffenheit führt. Der durch die Schrumpfung frei werdende Raum zwischen Glaskörper und Netzhaut wird mit seröser Flüssigkeit ausgefüllt, namentlich im hinteren Abschnitt des Auges, während der mit dem Glaskörper fester zusammenhängende vordere Theil der Netzhaut nach einwärts gezogen werden kann. Die Schrumpfung des Glaskörpers lässt sich auf eine chronische Entzündung der Aderhaut zurückführen.

Literatur über Atrophie der Retina.

Iwanoff, Das Oedem der Netzhaut, v. Gräfe's Arch. 15. Bd. Kuhnt, Zehender's klin. Monatsbl. 1881, Berlageheft.

Leber, Handbuch von Gräfe u. Saemisch 5. Bd.

Nettleship, Ophth. Hosp. Reports VII.

Literatur über Degeneration der Retina.

Berlin, Klin. Monatsbl. 1873.

Meyer, Ernst, Ueber die Erkrankungen der Macula lutea der Netzhaut, Diss. Zürich 1889, vo die weitere Literatur hierüber.

Schmidt-Rimpler, Arch. f. Augenheilk. 12. Bd. p. 141.

Literatur über Ablösung der Netzhaut.

Leber, Zehender's klin. Monatsbl. XX, Beilageheft und Handbuch von Grüfe u. Saemisch 5. Bd., wo die weitere Literatur zu finden. Nordenson, Die Netzhautablösung, Wiesbaden 1887.

§ 364. Relativ häufig wird der **Sehnerv** von Atrophie befallen, und zwar sowohl primär (genuine Atrophie) als auch secundär nach Leitungsunterbrechungen oder Entzündungen des Nerven oder nach Zer-

störung der Retina resp. des Auges.

Die genuine Atrophie des Opticus bietet meist das Bild der grauen Degeneration und charakterisirt sich histologisch dadurch, dass der Sehnerv unter Verlust seines Markes und entsprechender Volumsverringerung in einen durchscheinenden graulichen oder graulichgelben gallertig aussehenden Strang verwandelt wird, welcher an Stelle der Nervensubstanz feine indifferente Fibrillen enthält (Leber). Indem das Mark schwindet, wandeln sich die Nervenfasern zuerst in blasse, varicöse, marklose Fasern um, die dann ihre Varicositäten verlieren und homogen werden. Im Anfangsstadium trifft man zwischen den Nervenfasern viele Fettkörnchenzellen, namentlich im Chiasma und den Tractus optici. Auch Amyloidkörperchen kommen hier und da vor und zwar ebenfalls mehr in den centralen Partieen. Leber konnte dieselben einmal centralwärts bis in die Corpora geniculata externa und auf die Oberfläche der Sehhügel verfolgen. In weiteren Stadien sind sowohl die gröberen als feineren Bindegewebssepten mehr oder weniger verdickt, ebenso die Gefässwände. Stärkere Bindegewebsproliferation wird aber gewöhnlich vermisst.

Die graue Degeneration kann zu Beginn inselförmig auftreten und sich auf einzelne Partieen des Opticus, des Chiasma und des Tractus beschränken und zwar nicht nur im Sinne des Querschnittes, sondern auch des Längsschnittes. Schliesslich wird indessen die Atrophie meist

eine totale.

Die graue Atrophie kann sich bloss auf den Opticus erstrecken, häufiger aber kommt sie zugleich mit grauer Degeneration der Hinterstränge des Rückenmarkes oder mit multipler Herdsklerose vor (vergl. § 100 und § 99). Sie kann ferner auch bei progressiver Paralyse auftreten.

Bei Leitungsunterbrechung im Sehnerven durch Druck (Tumoren, Fremdkörper, Exsudate) oder durch Continuitätstrennung schreitet von der Stelle der Läsion aus die Atrophie sowohl gegen das Auge als auch gegen das Chiasma und die Tractus vor. Die descendirende Atrophie rückt bis zur Retina vor und bringt daselbst Nervenfaser- und Ganglienzellenschicht zum Schwunde, während die übrigen Schichten gewöhnlich ganz normal bleiben. Findet die Läsion im Gebiete des Tractus statt, so dauert es lange, bis die Atrophie die Bulbi erreicht. Bei Läsion der Stabkranzfasern und des Rindencentrums des Opticus kann nach v. Monakow ebenfalls eine Degeneration absteigend sich bis in die Optici fortsetzen. Exstirpation resp. Zerstörung der peripherischen Opticus-Enden, d. h. der Retina oder des Bulbus, führt zu ascendirender Atrophie, und auch diese tritt bei jungen Individuen am deutlichsten und raschesten auf, wie die zahlreichen experimentellen Versuche Gudden's zeigen. Aber auch bei älteren Menschen kann nach Jahresfrist schon die Atrophie von den Bulbi aus bis auf die Tractus vorgerückt sein (Purtscher).

Die histologischen Veränderungen der Degeneration nach Leitungsunterbrechung oder Zerstörung des peripheren Endapparates sind, soweit sie genauer bekannt, ähnlich denen bei grauer Atrophie. Auch hier schwindet zuerst die Markhülle der Nervenfasern. In den späteren Stadien findet man schliesslich bloss noch das bindegewebige Gerüst des Nerven ohne eine Spur der Nervensubstanz. Meist treten da-

bei Amyloidkörperchen in geringerer oder grösserer Menge auf.

Die Degeneration des Schnerven nach Neuritis tritt zunächst am Orte der Entzündung auf, kann sich aber, ähnlich wie bei Leitungsunterbrechung, auf- oder absteigend als graue Atrophie weit über den Nerven ausbreiten. So kann eine Neuritis des Opticusstammes, welche sich nicht bis zur Papille erstreckte, diese doch nachträglich zur Atrophie bringen. Soweit die Entzündung im Nerven ausgebreitet gewesen ist, trifft man im Stadium der Atrophie ausser dem Mangel der Nervenfasern gewöhnlich erhebliche Kernvermehrung, oder es sind ganze Nervenpartieen durch ein kernreiches neugebildetes Bindegewebe ersetzt.

Neuritische Atrophieen können sich nebst der zugehörigen ascendirenden Degeneration unter Umständen auch bloss auf gewisse Partieen des Nerven beschränken, so z. B. auf einen Theil der oberflächlichen Faserbündel oder auf einen mehr oder minder grossen Sector

des Nerven.

Aehnlich wie Entzündungen führen auch Geschwülste durch Druck und Störung der Circulation Atrophie der Sehnerven herbei.

Endlich kann eine Atrophie des Opticus auch durch Verschluss der Arterien in Folge von Arteriosklerose oder von Embolie verursacht werden.

Mit Rücksicht auf die Atrophie nach circumscripter Neuritis sind namentlich einige Befunde bemerkenswerth, welche zeigen, dass die zur Maculalute agehörenden Fasern in beiden Sehnerven zugleich isolirt zur Degeneration gelangen können, und zwar, wie es scheint, in Folge ganz circumscripter, im Bereiche dieser Fasern auftretender Neuritis, die dann auf- und absteigende Degeneration hervorruft. Man findet vom Foramen opticum gegen den Bulbus hin die axiale Partie des Sehnerven in Degeneration mit Schwund der Nervenfasern, Kern- und Bindegewebswucherung. Dabei rückt die degenerirte Bündelgruppe gegen den Bulbus

hin aus ihrer axialen Lage mehr an die Peripherie und zwar symmetrisch in beiden Nerven nach der Temporalseite, sodaß sie hinter dem Bulbus einen nach aussen-unten liegenden Sector einnimmt. Es kann ferner die Atrophie als einfache, nicht entzündliche Degeneration vom Foramen opticum an in beiden Nerven aufwärts bis ins Chiasma und in den Tractus vorschreiten. Uhthoff fand diese neuritische Atrophie des Maculafaserbündels auch bei der durch Alkohol verursachten Intoxications-Amblyopie (Schwund der Nervenfasern, derbe Wucherung des interstitiellen Bindegewebes, Kernvermehrung, Neubildung von Gefässen).

Literatur über Degenerationen des Sehnerven.

Gudden, v. Gräfe's Arch. 20., 21. u. 25. Bd.

Kellermann, Anat. Untersuchungen atrophischer Sehnerven, klin. Monatsbl. f. Augenheilk XVII, ausserord. Beilageheft.

v. Monakow, Arch. f. Psychiatr. 12., 14. und 16. Bd.

Müller, H., Ges. Schriften p. 342. Purtscher, Ueber Kreuzung und Atrophie der Nervi und Tractus optici, v. Grüfe's Arch. 26. Bd.

Türck, Anatom. Befund von Amaurose, Zeitschr. f. Wiener Aerzte V. Jahrg., und Ueber Compression und den Ursprung des Sehnerven, ebenda VIII. Virchow, Zur pathol. Anatomie der Netzhaut und des Schnerven, Virch. Arch. 10. Bd.

Literatur über Degeneration des Maculabündels.

Bunge, Ueber Gesichtsfeld und Faserverlauf im optischen Leitungsapparat, Halle 1884. Samelsohn, J., Zur Anatomie und Nosologie der retrobulbüren Neuritis (Amblyopia centralis), v. Gräfe's Arch. 28. Bd.

Uhthoff, Intoxicationsamblyopie, v. Gräfe's Arch. 32. Bd.

Vossius, v. Gräfe's Arch. 28. Bd.

§ 365. Bei Kurzsichtigkeit oder Myopie entwirft das Auge nur von nahen Gegenständen deutliche Bilder auf der Netzhaut, während ihm die Fähigkeit, das Bild entfernterer Gegenstände deutlich zu projiciren, nicht gegeben ist. Daran könnten drei Momente schuld sein: 1) abnorm starke Krümmung der Cornea oder der Linsenflächen, 2) abnorm stark brechende Kraft der brechenden Medien, 3) abnorme Länge der sagittalen Augenaxe. Wie v. Arlt zuerst nachgewiesen hat, ist in der Regel nur das dritte Moment die Ursache. Speciell ist zu bemerken, dass die Cornealkrümmung bei Myopie nicht vermehrt ist. Bei starker Kurzsichtigkeit ist sie sogar geringer als normal (Donders). Keratoconus und Cornea globosa verursachen allerdings unter Umständen auch Myopie, aber die gewöhnliche Kurzsichtigkeit hat mit solchen Hornhautveränderungen nichts zu thun.

Erhebliche pathologische Veränderungen treten im kurzsichtigen Auge meist erst in späteren Jahren auf, doch kann hochgradige Myopie schon in der Jugend das Auge stark alteriren, und in späterem Alter bleiben Degenerationen niemals aus. Mit der abnormen Verlängerung des Bulbus geht naturgemäss eine Dehnung und zum Theil eine Verdünnung seiner Membranen Hand in Hand, wobei namentlich der hintere Pol des Auges, die Gegend der Macula lutea und des Opticus der Sitz einer Ausbuchtung sind. Dieselbe ist meist eine gleichmässige, so dass das Auge Eiform mit gleichmässiger Rundung des hinteren Poles erhält, doch kann sich an letzterem eine bestimmte Partie und zwar namentlich die Gegend zwischen Opticus und Macula lutea in Form eines Staphylomes ausbuchten. Im einen wie im andern Fall kann eine Verlängerung der Bulbusaxe bis auf 30 und mehr

Millimeter zu Stande kommen, während das normale Auge eine Länge von 22—24 mm besitzt. Was der Grund dieser Ausbuchtung des hinteren Bulbus-Abschnittes ist, wissen wir noch nicht genau. Am ehesten würde eine Resistenzverminderung der Sklera den Process erklären. So viel ist sicher, dass am hinteren Pol bei sehr starker Kurzsichtigkeit die Sklera oft papierdünn wird. Dem entsprechend atrophirt auch zum Theil die abnorm gedehnte Chorioidea und das Pigment-



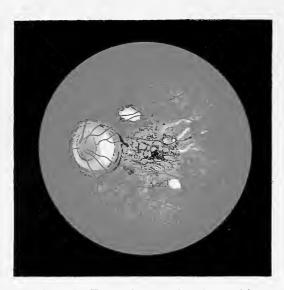

Fig. 425. Veränderung des Augenhintergrundes bei starker Myopie.

epithel, weshalb stark kurzsichtige Augen in der Regel einen schwach pig-Augenhintermentirten grund besitzen. An der temporalen Seite des Opticus atrophirt ausserdem die Chorioidea sehr oft total und zwar zuerst in Form einer dem temporalen Opticus rand anliegenden, ophthalmoskopisch durch helle Färbung erkennbaren Sichel. Bei wachsender Kurzsichtigkeit nimmt sie gewöhnlich an Breite zu und wird zum Halbmond oder Meniscus s. Conus und bei höheren Graden der Störung zum sogen. Staphyloma posticum. Mit starker Ausbuchtung der Sklera ist gewöhnlich eine Schief-

stellung des Sehnervenendes verbunden, so dass dasselbe bei der Beobachtung von vorn senkrecht-oval statt rund erscheint (Fig. 425). Grosse Staphylome zeigen bei der Besichtigung mit dem Augenspiegel eine bläulich-weisse glänzende Färbung (Farbe der Sklera), indem dort von der Chorioidea mit Ausnahme vielleicht einzelner Gefässe oder einiger kleiner Pigmentinseln nichts mehr zu sehen ist. Oft wird der Rand des Meniscus oder des Staphyloms durch Pigmentwucherung in Form

eines schwarzen Saumes begrenzt.

Das Staphylom umfasst die halbe oder auch die ganze Circumferenz des Opticus (Fig. 425 Ringstaphylom), kann sich auch gegen die Macula hin vorschieben und hier mit ähnlichen atrophischen Stellen, die schon früher entstanden und ophthalmoskopisch als weisse rundliche oder unregelmässig begrenzte Flecken bemerkbar sind, confluiren. Die genannten Flecken bilden gewöhnlich das Endglied einer Reihe von pathologischen Veränderungen der Maculagegend, die man unter dem Namen Chorioiditis postica zusammenzufassen pflegt, obgleich hauptsächlich die Retina erkrankt und es noch nicht sicher ist, dass alle diese Veränderungen, wie abnorm starke oder unregelmässige Pigmentirung der Maculagegend, Blutungen daselbst und atrophische hellere kleinere und grössere Fleckchen etc. (Fig. 425), auf entzündlichen Vorgängen beruhen. Es ist wahrscheinlich, dass auch Stauungen in den Gefässen, sowie Zerrungen und Verschiebungen der

Membranen und dadurch bedingte Degenerationen bei der Maculaerkrankung der Myopen eine grosse Rolle spielen.

Ganz charakteristisch für maligne Formen der Myopie sind ferner Glaskörperflocken und Glaskörperverflüssigung, denen dann oft Katarakt

oder Netzhautablösung nachfolgt.

Die **Hypermetropie** charakterisirt sich durch abnorme Kürze der sagittalen Augenaxe, führt nicht zu tieferen pathologischen Veränderungen der Gewebe des Auges.

Was die feineren Veränderungen des hinteren Staphyloms der Myopen betrifft, so ist zu erwähnen, dass nach Kuhnt an der Stelle des Meniscus die Chorioidea total atrophirt sein kann, so dass nur die Glasmembran mit einem Minimum faserigen Gewebes der Sklera fest an-Es kann indessen die Aderhaut auch bloss partiell, d. h. in ihren inneren Schichten (Choriocapillaris und Schicht der kleinen Gefässe) atrophiren. Der Retina, welche dem atrophischen Theil der Chorioidea anliegt, fehlen gewöhnlich das Pigmentepithel, die Stäbchen und Zapfen sowie die äusseren Körner. Ferner fand Kuhnt bei progressiver Myopie zudem an einzelnen Stellen eine wirklich entzündliche Infiltration der Randzone der Chorioidea. — Ein eigenthümliches Verhalten der Retina bei myopisch-staphylomatösen Augen wurde von Jaeger und Nagel ophthalmoskopisch und in neuerer Zeit von Weiss und Carl Theodor Herzog in Bayern anatomisch beobachtet. Es kann nämlich durch den Zug, der von der Ausbuchtung zwischen Opticus und Macula auf die angrenzenden Membranen ausgeübt wird, an der nasalen Seite der Sehnerven-Papille die Retina und Chorioidea auf diese hinaufgezogen werden, so dass eine sogen. Supertractionssichel auf dem Opticus entsteht. Der letztgenannte Autor fand, dass an der über dem Sehnerv liegenden Retina Stäbchen und Zapfen fehlen und dass auch die Körnerschichten

Was die Maculaerkrankung der Myopen betrifft, so fand Lehmus an der Stelle eines intra vitam beobachteten dunklen Pigmentflecks, der die Macula lutea einnahm, im Bereich der Chorioidea das Stroma sehr stark pigmentirt und die Gefässe ausgedehnt. Im Bereich der Retina war mächtige Hyperplasie des Pigmentepithels sichtbar, wobei dasselbe im Centrum des Herdes in mehrfachen Schichten über einander lag. Zwischen Epithel und Retina endlich war ein flaches gelatinöses Exsudat vorhanden, das entsprechend der Mitte des Herdes am dicksten und (abgesehen von Pigmentzellen) zellenlos war. — Weiss fand bei mehreren Augen die Aderhaut namentlich im Bezirk des hinteren Poles verdünnt mit zelliger Infiltration durchsetzt, innig mit der Sklera verwachsen und stellenweise auch mit der Retina fest verlöthet. Bei umfangreicherer Erkrankung des Maculabezirkes kann es auch zu completer Atrophie der Chorioidea in grösserer oder kleinerer Ausdehnung kommen.

Literatur über Myopie.

v. Arlt, Krankheiten des Auges, 3. Bd., und Ueber die Ursachen und die Entstehung der Kurzsichtigkeit, Wien 1876.

Carl Theodor, Herzog in Bayern, Mittheil. aus der Universit.-Augenklinik zu München 1882. . Donders, Anomalieen der Refraction, Wien 1866, p. 309.

v Gräfe, sein Arch. 1. Bd.

Iwanoff, v. Gräfe's Arch. 15. Bd.

Kuhnt, Zehender's klin. Monatsbl. 1881, Beilageheft.

Lehmus, Die Erkrankung der Macula lutea, Diss. Zürich 1875.

Weiss, Nagel's Mittheilungen 3. Heft, 1882.

III. Circulationsstörungen, Anämie, Hyperämie, Blutungen, Oedem.

§ 366. Die ausserhalb der Bulbuskapsel liegenden Gefässe der Lider, Conjunctiva, Sklera etc. sind einer abnorm starken oder schwachen, rasch wechselnden Füllung leichter unterworfen als die innerhalb des Bulbus liegenden der Uvea und Retina, weil letztere unter dem Einfluss des intraocularen Druckes stehen. Indem dieser die Bulbuskapsel in normaler Spannung und Rundung erhält, lastet er auch auf den innerhalb derselben liegenden Gefässen und wirkt einer abnorm starken Füllung der Uveal- und Retinalgefässe, sei diese durch Congestion oder durch Stauung bedingt, erheblich entgegen. Dadurch leistet er allerdings unter Umständen auch einer abnorm schwachen Füllung der intrabulbären Gefässe Vorschub, z. B. dann, wenn der Gesammtblutdruck sinkt oder wenn andere Momente die Blutzufuhr zum Auge erschweren. Für ungestörten Abfluss des Blutes aus dem Auge und der Orbita sorgen überdies unter normalen Verhältnissen zwei durch Anastomosen verbundene Venenbahnen, von denen die grössere durch den Sinus cavernosus, die kleinere durch die Vena facialis anterior (Sesemann) geht.

Hyperämie im Bereich der extrabulbären Gefässe kommt, von Entzündungen abgesehen, zunächst bei pathologischer Steigerung des intraocularen Druckes (Glaucom) vor und betrifft hier die vorderen Ciliarvenen. Sie beruht darauf, dass die am Aequator bulbi schief durch die Sklera tretenden Venae vorticosae durch den erhöhten intraocularen Druck verengt werden, so dass das Chorioidalvenen-

blut um so stärker durch die vorderen Ciliarvenen abfliesst.

Eine abnorme Füllung der Gefässe der Orbita kommt ferner bei Morbus Basedowii (Koeben, Reith, Romberg), sowie auch bei der als pulsirender Exophthalmus bezeichneten seltenen Affection vor, bei welcher der Bulbus stark vorgetrieben wird und sammt seinen Adnexa pulsatorische Bewegung in der Richtung der Orbitalaxe zeigt. Die Ursache dieser Vortreibung (Protusion) und des Pulsirens ist eine meist enorme Ausdehnung der Venen der Orbita, namentlich der Vena ophthalmica superior und ihrer Aeste, welche nach Sattler in der Mehrzahl der Fälle auf eine Ruptur der Carotis interna im Sinus cavernosus, durch welche das arterielle Blut in die in den Sinus cavernosus einmündenden Venen sich ergiesst, zurückzuführen ist.

Die Hyperämie der intrabulbären Gefässe lässt sich gewöhnlich bloss im Bereich der Iris, der Retina und an dem Opticus-Ende (Papilla optici) constatiren, während der Nachweis einer abnorm starken Gefässfüllung der Chorioidea sowohl intra vitam als auch nach dem Tode grosse Schwierigkeiten hat und oft unmöglich ist. Die mit dem Augenspiegel wahrnehmbare rothe Färbung des Augenhintergrundes, die (abgesehen vom Sehpurpur der Retina) von den Blutgefässen der Chorioidea und Retina herrührt, wird durch die mehr oder weniger starke Pigmentirung des Retinalpigmentepithels und der Chorioidea individuell sehr modificirt. Je pigmentreicher das Auge, um so mehr geht die rothe Färbung des Augengrundes in eine grau-rothe bis graubraune über. Bei schwacher Pigmentirung dagegen gibt die deutlich sichtbare Choriocapillaris zusammen mit den gröberen Chorioidalgefässen

dem Augengrund eine lebhaft rothe Färbung und damit anscheinend abnorme Blutfülle.

Deutliche Hyperämie der Iris (nur bei heller Färbung derselben makroskopisch wahrnehmbar) ist gewöhnlich nur bei Entzündung (Iritis) oder als Folge von Neubildungen im Irisstroma zu constatiren.

Am Sehnerv wird nicht-entzündliche stärkere Füllung der Ge-fässe, d. h. eine mit dem Augenspiegel wahrnehmbare stärkere Röthung namentlich der nasalen Hälfte der Papille hier und da in Folge übermässiger Anstrengung der Augen durch feine Arbeit beobachtet; auch fehlt diese Röthung selten bei rasch wachsender Kurzsichtigkeit.

Stärkere Hyperämie der Papille oder der Retinalgefässe ist jedoch

gewöhnlich entzündlicher Natur.

Bei Stauungshyperämie sind die Retinalvenen abnorm stark gefüllt, verbreitert und geschlängelt, während die Arterien eher etwas schmäler als normal sind. Das stauende Moment liegt gewöhnlich in der Sehnerven-Papille, sei es dass dieselbe geschwellt und entzündet ist oder dass durch abnorm erhöhten intraocularen Druck (Glaucom) die Vena centralis retinae comprimirt und dadurch der venöse Abfluss gehemmt wird. Bei Stauung im Bereich der oberen Hohlvene tritt eine Stauung in den Retinalvenen aus den Eingangs erwähnten Gründen gewöhnlich nicht ein, doch sollen bei Emphysematikern nach Förster und Litten nicht selten die Retinalvenen stark geschwellt sein.

Hochgradige Ausdehnung der Retinalarterien und Venen wurde dagegen in einigen Fällen von angeborenen Herzfehlern und Pulmonalstenose mit allgemeiner Cyanose beobachtet (Knapp, Leber, Liebreich, LITTEN). Bedeutende Stauung mit zahlreichen Hämorrhagieen kommt ferner bei Thrombose der Vena centralis retinae vor (MICHEL).

Sehr selten sind Varicositäten der Netzhautvenen. wurden bei Glaucom von Liebreich und Pagenstecher beobachtet und beruhen nach des Letzteren Untersuchungen wohl auch auf Gefässsklerose, verbunden mit der durch das Glaucom bedingten Stauung.

Literatur über Circulationsstörungen im Auge.

Förster, Handb. von Gräfe u. Saemisch 7. Bd.

Gurwitsch, v. Gräfe's Arch. 29. Bd.

Knapp, Verhandl. des nat.-hist. Vereins zu Heidelberg II.

Koeben, I.-D. Berol. 1855.

Leber, Handb. von Gräfe u. Saemisch 5. Bd. Liebreich, Atlas der Ophth. Taf. IX Fig. 3 u. Taf. XI Fig. 1.

Litten, Pulmonalstenose, Berl. klin. Wochenschr. 1882 Nr. 28 u. 29, und Emphysem, ibid. 1881.

Michel, Thrombose der Centralvene, v. Gröfe's Arch. 24. Bd. Pagenstecher, v. Gröfe's Arch. 17. Bd.

Reith, Med. Times and Gaz. 1865.

Romberg und Henoch, Klin. Wahrnehmungen und Beobachtungen, Berlin 1851.

Sattler, Handb. von Gröfe u. Saemisch 6. Bd. (enthält die gesammte Literatur des pulsirenden Exophthalmus).

Sesemann, Arch. f. Anatomie, Phys. u. wiss. Med. 1859.

§ 367. Anämie des Auges erlangt namentlich im Bereich des Opticus und der Retina hohe Bedeutung und kommt auch bloss hier gewöhnlich genauer zur Beobachtung.

Allgemeine Anämie hat nur dann, wenn sie ganz stark ist, eine merklich verminderte Füllung der Retinalgefässe zur Folge. wird die Sehnervenpapille blass, die Retinalarterien verengen sich stark, und auch die Venen nehmen etwas an Durchmesser ab, können aber auch unter Umständen eher etwas verstärkte Füllung zeigen (Alf. Gräfe, Oser, Alt, Heddaeus, Rothmund, Förster).

Bei Anämie nach starken Blutverlusten, besonders solchen des Intestinaltractus und des Uterus etc. kann an einem oder (häufiger) an beiden Augen der Sehnerv und die Retina intensiv erkranken und zwar handelt es sich (Ziegler) im Wesentlichen um eine fettige Entartung, am stärksten da, wo der Sehnerv durch die Lamina cribrosa tritt. Es finden sich hier wie auch in den Markscheiden der Nervenfasern des orbitalen Opticus eine Menge grösserer und kleinerer Fetttröpfchen im Gewebe. In der Netzhaut erkrankt wesentlich nur die Nervenfaserund Ganglienzellenschicht am stärksten in der Umgebung der Papille (fettige Entartung der Stützzellen und der nervösen Elemente, die dabei von Fetttröpfchen mehr oder minder erfüllt werden). Es handelt sich offenbar um ischämische Degeneration. — Später können in Retina und Opticus die Nervenfasern vollständig schwinden und Bindegewebe Platz machen (Hirschberg).

Die bei Vergiftung mit Chinin und Natron salicylicum mehrfach beobachtete Anämie der Retina beruht wohl darauf, dass durch die Vergiftung der Blutdruck sinkt, und dass danach die unter dem intraocularen Druck stehenden Retinalgefässe mangelhaft gefüllt werden (Brunner)

Den höchsten Grad der Netzhautischämie beobachtet man bei der nicht allzu selten, meist in Folge von Klappenfehlern, Endocarditis, Aneurysma der Aorta oder Arteriosklerose vorkommenden Embolie der Arteria centralis retinae. Der Embolus verschliesst meist den Arterienstamm vor seiner Verzweigung auf der Papille, doch kann auch einer seiner Zweige verlegt werden. Kurz nach der Embolie beobachtet man mit dem Augenspiegel fast vollständiges Leerwerden der Retinalarterien, so dass sogar die grösseren Aeste derselben nur noch einen minimalen Blutfaden enthalten, während die mittleren und feineren Verzweigungen gewöhnlich gar nicht mehr sichtbar sind. Die Venen sind namentlich in der Nähe der Papille und auf dieser selbst verschmälert, aber weniger als die Arterien, und nehmen gewöhnlich gegen die Peripherie hin an Breite zu. Die Opticus-Papille erscheint blass, mit scharfen Grenzen. Nach einiger Zeit stellen sich eine allmählich zunehmende Füllung der Arterien und der Venen, sowie eine starke weissliche Trübung der Retina ein, welche ihren Sitz rings um den Sehnerv und die Fovea centralis herum hat. Dadurch wird einerseits die Grenze der Papille verschleiert, anderseits erscheint die ganze Maculagegend und Umgebung milchig weiss getrübt, und inmitten dieser Trübung erscheint dann ein kirschrother Fleck, dessen Centrum der Fovea entspricht, und der etwas grösser ist als diese. Da nämlich an Stelle der Fovea und ihrer unmittelbaren Umgebung die Retina normaler Weise stark verdünnt ist, scheint dort die Chorioidea durch und es wird ihre rothe Färbung durch Contrast gegenüber der stark getrübten Retina noch verstärkt. Kleine Blutungen treten ab und zu in der Retina in der Nähe der Papille auf. Grössere Blutungen scheinen durch den intraocularen Druck, welcher der Rückströmung des Blutes in den Retinalvenen entgegenwirkt, verhindert zu werden.

Die Trübung und der rothe Fleck können erst nach mehreren Tagen oder Wochen auftreten. Später verliert sich die Trübung wieder, die Gefässe werden wieder schmäler, weil sie samt der Retina und der Papille atrophiren. Letztere wird dabei weiss, oft sehnig glänzend, behält aber scharfe Contouren.

Bei Verlegung eines Astes der Centralarterie durch Embolie (KNAPP, Landesberg) oder durch syphilitische Arterienerkrankung (Haab) treten im anämischen Bezirk entweder nur eine Trübung der Retina (Sae-MISCH, LANDESBERG, LEBER), sowie eine starke Füllung und Schlängelung der Venen, oder aber auch Blutungen (KNAPP, LANDESBERG) auf.

Dasselbe Bild wie bei Embolie kann durch Thrombose der Carotis communis und der Carotis interna verursacht werden (Michel). Auch muss angenommen werden, dass Thrombosirung des Stammes der Centralarterie (z. B. bei syphilitischer Erkrankung desselben) das gleiche Bild

producirt wie die eben beschriebene Embolie.

Bei Opticus- und Netzhautatrophie pflegt sich im Laufe der Zeit eine hochgradige Verschmälerung der Retinalgefässe einzustellen, bis schliesslich der in demselben enthaltene Blutfaden ganz verschwindet. Es beruht dies auf einer allmählich eintretenden Gefässobliteration, wobei die Gefässwände sich verdicken können.

Literatur über Anämie der Retina.

Brunner, Ueber Chininamaurose, I.-D. Zürich 1882.

Diese Arbeit enthält die gesammte Literatur über Ischämie der Retina bei Chinin- und Salicylsäurevergiftung.

Förster, Handb. von Gräfe u. Saemisch 7. Bd. p. 64.

Gräfe, Alf., v. Gräfe's Arch. 8. Bd.

Heddaeus, Zehender's klin. Monatsbl. 1866.

Rothmund, Zehender's klin. Monatsbl. 1866.

Literatur über Anämie der Retina nach Blutverlust. Hirschberg, Zeitschr. f. klin. Med. IV. Ziegler, Beitr. zur path. Anat. 2. Bd., wo die gesammte übrige Literatur.

Literatur über Embolie und Thrombose der Netzhautgefässe.

Haab, Correspbl. f. schweiz. Aerzte 1886 p. 153.

Herter, Centralbl. f. Augenheilk. 1879. Knapp, Arch. f. A. u. O. 1. Bd.

Landesberg, Arch. f. A. u. O. 4. Bd. Leber, Handb. von Gräfe u. Saemisch 5. Bd. p. 544.

Michel, Sitz-Ber. der phys.-med. Ges. Würzburg 1881 N. 6. Nettleship, Ophth. Hosp. Rep. VIII. Saemisch, Zehender's klin. Monatsbl. 4. Bd.

Schmidt, v. Gräfe's Arch. 20. Bd.

Schweigger, Vorles. über den Gebrauch des Augenspiegels p. 138.

Shmith Priestley, Brit. med. Journ. 1874, April.

Sichel, Arch. de phys. norm. et path. 1872.

§ 368. Blutungen im Bereiche des Sehorganes treten zunächst nach Traumen der verschiedensten Art auf, und es kann unter Umständen schon ein heftiger Schlag oder ein Stoss gegen das Auge zu einer Durchsetzung des Kammerwassers oder des Glaskörpers mit Blut führen, wobei die Blutung unter Umständen aus den Gefässen der Opticuspapille (v. Wecker) erfolgt. Häufiger reisst die Chorioidea ein, namentlich in der Umgebung des Opticus, wobei auch an die Rissstelle angrenzende Theile der Chorioidea und der Retina blutig infiltrirt werden.

Spontane Blutungen kommen namentlich in der Conjunctiva und

Retina, seltener in der Chorioidea vor.

Blutungen in die Conjunctiva können schon bei starker Stauung im Gebiete der oberen Hohlvene, wie sie bei heftigem Husten, Brechen, epileptischen Anfällen und bei Heben schwerer Lasten vorkommt, auftreten, wobei sich das Blut gewöhnlich unter die Conjunctiva Bulbi ergiesst (Hyphaema conjunctivae) und mehr oder minder grosse rothe Flecken bildet. Bei alten Leuten, die an Gefässatherom, an Herzfehlern und Herzhypertrophie leiden, treten Blutungen zuweilen auch ohne besondere Veranlassung auf und bilden dann oft Vorläufer von Hirnblutungen.

Blutungen in die Chorioidea sind selten und treten meist solitär auf, können indessen einen bedeutenden Umfang erreichen. Sie kommen namentlich bei anämischen Individuen, sowie im höheren Alter vor.

Blutungen in die Retina können bei hochgradigen Stauungen (Reich) und Entzündungen der Netzhaut auftreten, sind aber häufiger Folgen von sklerotischer, atheromatöser, fettiger, amyloider (Alt) oder hyaliner (Oeller) Degeneration der Gefässe, sowie von Diabetes und von Nephritis, von leukämischer und einfacher Anämie und führen zu einer hämorrhagischen Fleckung der Retina, welche gewöhnlich als

Retinitis haemorrhagica bezeichnet wird.

Bei atheromatöser Entartung der Gefässe sind die Blutungen gewöhnlich auf ein Auge beschränkt, treten aber multipel auf, und es kann die Retina von zahllosen kleinen, zum Theil confluirenden, blassrothen bis dunkelrothen und schwärzlichen Flecken durchsetzt sein. In der Nervenfaserschicht verbreitet sich das Blut namentlich in radiärer Richtung und bildet spindel- und strichförmige Flecken; in den tieferen Schichten sind die Extravasate mehr rundlich. Starke Ergüsse können die Stäbchenschicht durchbrechen und sich zwischen Retina und Chorioidea ausbreiten (Schweigger) oder in den Glaskörper eindringen.

Bei Thrombose der Vena centralis gesellen sich zu einer starken Erweiterung und Schlängelung der Venen, zu Schwellung und Röthung der Papille und zu Trübung der circumpapillären Retina auch

noch massenhafte Blutungen.

Bei Diabetes mellitus und D. insipidus (Galezowski) treten sowohl disseminirte Blutungen als auch kleine weisse Degenerationsherde auf, welche den Herden der Bright'schen Retinitis ähnlich sehen. Dabei kommt es oft zu Glaskörpertrübungen, deren Quelle gleichfalls Blutungen aus Netzhautgefässen sein dürften.

Bei Nephritis treten neben anderen Veränderungen (s. Bright-

sche Retinitis) theils streifige, theils rundliche Blutungen auf.

Bei Leukämie kommen Netzhautblutungen etwa in einem Drittel der Fälle (Leber) vor und betreffen dann meist beide Augen. Daneben bilden sich zuweilen auch noch weisse Flecken, welche theils auf varicöser Hypertrophie der Nervenfasern (v. Recklinghausen), theils auf Infiltration mit Lymphkörperchen, theils auf fettigen Degenerationen beruhen. Besonders charakteristisch sind weissgelbe rundliche, leicht über die Retinaloberfläche prominirende Herde mit hämorrhagischem Hofe, die meist im vorderen Theile der Retina, oder auch in der Gegend der Macula lutea liegen, gemischt mit kleinen, rundlichen Hämorrhagieen. Die hellen Herde bestehen aus Anhäufungen von weissen und rothen Blutkörperchen. Die grossen Herde nehmen die ganze Dicke der Retina ein, die kleineren sitzen in den inneren Schichten. Deutschmann fand ausser den Blutungen Hypertrophie der Radiärfasern und sklerotisch verdickte Nervenfasern.

Bei Betrachtung mit dem Augenspiegel sind die Gefässe heller als normal, die Venen rosenroth, die Arterien hellorange und der ganze

Augenhintergrund fällt durch hellgelbrothe Färbung auf. Die Venen sind meist weit und manchmal durch weisse Streifen seitlich begrenzt, welche von einer Anhäufung von Leukocyten herrühren. MICHEL fand in einem Falle Thrombose der Vena centralis, in einem anderen Throm-

bose der Vena ophthalmica superior.

Bei hochgradiger perniciöser Anämie kommen Netzhautblutungen fast ausnahmslos vor, und es kann die Retina das einzige Organ sein, wo Blutungen auftreten. Die Blutungen sind hellroth und streifig oder rundlich, bald nur punktförmig, bald grösser, die Papille blass, die Venen stark ausgedehnt und geschlängelt. Ab und zu werden auch einzelne weisse Flecken beobachtet, und es können auch die grossen Hämorrhagieen ein weisses Centrum haben. Die Blutungen liegen in den inneren Schichten der Retina, besonders in der Nervenfaser- und der Zwischenkörnerschicht (Quincke). Das hellere Centrum besteht in einer feinkörnigen Masse (Lymphkörperchen?), in deren Umgebung die rothen Blutkörperchen liegen. Manz fand ein Mal divertikelartige Ausbuchtungen der Capillaren, was wohl ein ausnahmsweises Vorkommniss ist. Uhthoff sah in mehreren Fällen kugelige und glänzende spindelförmige Varicositäten an den Nervenfasern sowie glänzende kolloide und feinkörnige Massen, welche in der Zwischenkörnerschicht lagen.

Ausser bei den bisher genannten Krankheiten kommen Retinalblutungen noch bei Purpura, Phosphorvergiftung (NIEDER-HAUSER, LITTEN), Intermittens (v. KRIES) und bei Leberkrankheiten mit Icterus, sowie bei ausgedehnten Hautverbren-

nungen (Knies, Wagenmann) vor.

Das ausgetretene Blut wird sowohl in der Retina als in der Conjunctiva mit der Zeit wieder resorbirt, wobei meist keine erheblichen Veränderungen zurückbleiben, doch kann eine dichte Infiltration der Retina mit Blut zu Gewebsatrophie führen.

Literatur über Degenerationen der Bulbusgefässe bei Blutungen.

Alt, Amyloide Degeneration, Compend. d. norm. u. path. Histol. d. Auges. Angelucci, Thrombose der vena central. ret., Zehender's klin. Monatsbl. 1878. Leber, Handb. von Grüfe und Saemisch 5. Bd. pag. 531. Manz, Verhandl. d. Naturf.-Gesellsch. zu Freiburg i. B. IV.

Michel, Thrombose der rena central. ret., v. Grüfe's Arch. 34. Ed.

Oeller, Hyaline Degeneration, Virch. Arch. 86. Bd.

Pagenstecher, v. Grüfe's Arch. 17. Bd. Reich, Centralbl. f. Augenheilk. Nov. 1883.

Literatur über Retinaveränderungen bei Leukämie.

Deutschmann, Zehender's klin. Monatsbl. XVI. Friedländer, Virch. Arch. 78. Bd.

Leber, Zehender's klin. Monatsbl. VII.

Michel, Deutsches Arch. f. klin. Med. XXII. Oeller, v. Gräfe's Arch. 24. Bd.

Literatur über Retinablutungen bei Anämie.

Biermer, Correspbl. f. Schweizer Aerzte 1872.

Horner, Sitzungsber. der ophth. Gesellsch., Zehender's klin. Monatsbl: XII.

v. Kries, v. Gräfe's Arch. 24. Bd.

Litten, (Leberkrankheiten), Zeitschr. f. klin. Med. V; Dtsch. med. Wochenschr. 1882, und Berl. klin. Wochenschr. 1879.

Manz, Med. Centralbl. 1875.

Müller, H., Die progressive perniciöse Anämie etc., Diss. Zürich 1877.

Niederhauser, Zur Aetiologie und symptom. Bedeutung der Retinalapoplexieen, I.-D. Zürich 1882.

Quincke, Volkmann's Samml. klin. Vortr. N. 100. Uhthoff, Zehender's klin. Monatsbl. 1880.

Weigert, Virch. Arch. 79. Bd. Zimmermann, Deutsches Arch. f. klin. Med. XIII.

Literatur über Netzhautblutungen bei Verbrennungen.

Knies, Grundriss d. Augenheilkunde. Wagenmann, v. Gräfe's Arch. 34. Bd.

§ 369. **Oedem** tritt an den Lidern am häufigsten bei Hydrops in Folge von Morbus Brightii sowie bei Trichinosis auf. An der Conjunctiva bulbi als sogenannte Chemosis vor und zwar sowohl in Folge von eiterigen Entzündungen der Lider (besonders bei Hordeolum tarsale) oder der Chorioidea und des Corpus ciliare, als auch bei purulenter Irido-Chorioiditis, bei beginnender Entzündung des ganzen Bulbus (Panophthalmie) und bei Entzündung der Conjunctiva selbst (gonorrhoische Blennorhoe). Auch bei pyämischer Thrombose des Sinus cavernosus und der Orbitalvenen wurde starke Chemosis beobachtet (LAWSON TAIT).

Die intrabulbären Gewebe zeigen nur selten eigentlich ödematöse Veränderungen, doch kommen bei Entzündungen und Stauungen an der Papille ödematöse Schwellungen dieser selbst, sowie der angrenzenden Retina vor. Mitunter wird auch die cystoide Degeneration der Retina (§ 363) als Oedem (IWANOFF) bezeichnet. Zum Oedem der Netzhaut rechnet Leber auch die von ihm beschriebene Ablösung der Stähebenschicht welche in Verbindung mit seichten Notzbeutelländer

Netzhaut rechnet Leber auch die von ihm beschriebene Ablösung der Stäbchenschicht, welche in Verbindung mit seichter Netzhautablösung vorkommt. Die Stäbchenschicht ist dabei in grösserer Ausdehnung durch eine dünne Flüssigkeitsschicht von der Limitans externa abgehoben.

Literatur über Bindehautoedem.

Burnett, Arch. f. Augenheilk. X. Schiess, Zehender's klin. Monatsbl. 1872. Tait, Lawson, Edinburgh Med. Journ. CLXV. Zehender, Zehender's klin. Monatsbl. 1870.

IV. Die Entzündungen des Auges.

1. Entzündung der Augenlider.

§ 370. Entzündung der Augenlider, **Blepharitis**, tritt am häufigsten am Lidrande (Blepharitis ciliaris) auf, wobei namentlich die Umgebung der Cilien sowie die verschiedenen Drüsen, die im Gewebe liegen, sich an dem Entzündungsprocess betheiligen. Je nach den Erscheinungen kann man verschiedene Formen unterscheiden, welche man als Seborrhoe, Ekzem und Acne bezeichnet.

Die Seborrhoe (Bleph. squamosa) ist am häufigsten eine Theilerscheinung einer über den behaarten Theil der Kopfhaut ausgebreiteten, als Seborrhoea sicca oder Pityriasis furfuracea capillitii (§ 176 II. Bd. dieses Lehrb.) bezeichnete Erkrankung und ist wie diese zunächst durch die Bildung von Schuppen, welche den Cilien tragenden Lidrand bedecken, ausgezeichnet. Gleichzeitig ist der Lidrand geröthet, geschwellt und verdickt, das periglanduläre Gewebe infiltrirt. Im Verlaufe der Erkrankung fallen die Cilien aus, die nachwachsenden werden immer dünner, kürzer und weniger pigmentirt, und ein Theil derselben wird schliesslich gar nicht mehr wieder ersetzt, so dass unter Umständen nur noch eine dünne Reihe von Wollhärchen den gerötheten Lidrand besäumt. Unter den Schuppen kommt es oft zu einer Abstossung der obersten Hornschicht der Epidermis.

Bei jugendlichen Individuen trägt die Erkrankung zu Beginn zuweilen mehr den Charakter der Seborrhoea oleosa, wobei sich dicke gelbliche Talgkrusten zwischen den Cilien anhäufen. Später

machen diese in der Regel den kleienartigen Schüppchen Platz.

Das Ekzem des Lidrandes (Bleph. ulcerosa) ist durch Bildung von Pusteln (vergl. § 150) charakterisirt, in deren Gebiet das Epithel, zuweilen auch der Papillarkörper zu Grunde geht, so dass sich kleine rundliche Geschwüre bilden, die zwischen den Cilien liegen. Sie sind gewöhnlich mit Krusten und Borken bedeckt und treten erst nach Abhebung derselben zu Tage. Wenn sie in die Tiefe greifen und umfangreich sind, so gehen an Stelle derselben die Cilien zu Grunde und zwar für immer, so dass auch später noch Lücken in der Cilienreihe als Spuren der Erkrankung sichtbar bleiben.

Die Acne der Lider schliesst sich in ihrer Erscheinung durchaus an die Acne anderer Theile der äusseren Haut (§ 158) an und hat in den Talgdrüsen der Cilien, sowie in deren Umgebung und in den Haarbälgen ihren Sitz. Die knötchenförmigen Entzündungsherde werden gewöhnlich als Hordeolum oder Gerstenkorn bezeichnet.

Geht die Entzündung von den Meibom'schen Drüsen aus, so liegt der Infiltrationsherd im Tarsus (Hordeolum Meibomianum) und erreicht eine bedeutendere Grösse als bei dem gewöhnlichen Hordeolum. Der Process bedingt danach eine knotenförmige Verdickung des Tarsus, die in einem Theil der Fälle vereitert. Wird der Ausführungsgang der Drüse verlegt, so kommt es zu Secretverhaltung und anhaltender Entzündung und damit zu der Bildung eigenartiger, als Chalazeum bezeichneter Knoten, welche aus weichem, graurothem Granulationsgewebe bestehen und im Centrum seröse oder schleimig-eiterige Flüssigkeit in verschiedener Menge enthalten. Die Bildung steht genetisch dem Atherom nahe, doch treten die entzündlichen Gewebsveränderungen weit stärker hervor als bei jenem.

Entzündung des Tarsus ist selten und kommt am ehesten

bei Scrophulose und Syphilis zur Beobachtung.

.

2. Die Entzündungen der Conjunctiva.

§ 371. Die Entzündungen der Conjunctiva lassen sich in zwei Gruppen trennen, nämlich in solche, welche gewöhnlich diffus sich über die ganze Schleimhaut ausbreiten, und solche, die mehr Neigung zur Bildung abgegrenzter, solitärer oder multipler Herde besitzen. Zu letzteren gehören das Ekzem sowie die syphilitischen und tuberculösen Entzündungen, zu ersteren die verschiedenen Formen des Katarrh's, die krupöse, die diphtheritische, die gonorrhoische und die trachomatöse

Augenentzündung.

Der einfache Katarrh der Bindehaut des Auges, die Conjunctivitis katarrhalis, führt wie der Katarrh anderer Schleimhäute zu Schwellung und stärkerer Röthung der Mucosa, wobei im ersten Stadium der Erkrankung serös-schleimiges, später schleimig-eiteriges Secret produzirt wird. Die Conjunctiva der Lider, namentlich der Umschlagfalte, in welcher die Schleimhaut von den Lidern auf den Bulbus hinübergeht, wird in den späteren Stadien des Katarrhes gewöhnlich etwas längsfaltig und rauh (papilläre Schwellung), und es rührt dies davon her, dass die Mucosa zwischen den mannigfach sich kreuzenden feinen Rinnen, die im Normalzustand dort vorhanden sind, sich durch

Zunahme der Lymphzellen und stärkere Füllung der Gefässe verdickt, wodurch feine papillenartige Rauhigkeiten gebildet und die Epithelrinnen vertieft werden. Der eiterige Katarrh kann schon bei Neugeborenen vorkommen und zu Verwechslung mit Blennorrhoe Veranlassung geben.

Der Krup der Conjunctiva ist selten und befällt meist die Schleimhaut der Lider, seltener die des Bulbus. Das membranöse Krupexsudat lässt sich leicht von der Mucosa abheben, die unter demselben Röthung und oberflächlichen Verlust des Epithels, dagegen keine tiefergehenden

Substanzverluste zeigt.

Bei der **Diphtheritis der Conjunctiva** wird die Conjunctiva in eine graue, feste, trockene Masse umgewandelt, und es nekrotisirt nicht bloss das Epithel, sondern auch das Schleimhautgewebe. Nach eiteriger Abstossung der mit dem diphtheritischen Exsudat durchsetzten Gewebspartieen findet sich daher an Stelle derselben ein Substanzverlust, der später durch Granulations- und Narbengewebe ausgefüllt wird. Von Hirschberg wurden in der diphtheritisch erkrankten

Conjunctiva reichliche Mengen von Bakterien beschrieben.

Die Diphtheritis der Conjunctiva führt leicht zu Erkrankung der Cornea, indem diese sowohl am Rande, als im Centrum von Geschwüren ergriffen werden kann, welche eine eigenthümlich gelbliche oder gelblich-bräunliche Färbung zeigen, so dass der Gedanke nahe liegt, es handle sich dabei um eine Invasion von Mikroorganismen in das Gewebe der Cornea. Klebs fand bei Conjunctivaldiphtherie in der Cornea Kokkenanhäufungen. Immerhin ist im Auge zu behalten, dass die Cornea durch die nekrotisirende Infiltration der sie umgebenden Conjunctiva in ihrer Ernährung beeinträchtigt wird und schon in Folge dessen zu Nekrose tendirt.

Durch Infection der Conjunctiva mit Genital- oder Augensecret, das Gonokokken (vgl. I. Bd. § 167) enthält, entsteht die Augenblennorrhoed der Neugeborenen und die gonorrhoische Conjunctivitis älterer Kinder und Erwachsener, ein heftiger Entzündungsprocess mit dem Bilde eines hochgradigen eiterigen Katarrh's, der oft secundär zur Zerstörung der Hornhaut führt. Die Schleimhaut selbst erfährt, auch wenn sie noch so sehr durch Volumszunahme, Faltung des Uebergangstheiles, papilläre Schwellung des Lidtheiles, Infiltration und Oedem der Skleralbindehaut alterirt wird, doch keine bleibenden narbigen Veränderungen, ausser wenn sich diphtheroide Infiltration hinzugesellt, was hier und da, namentlich bei Erwachsenen vorkommt. Sehr oft wird durch das massenhafte eiterige Secret die Cornea arrodirt, bei Neugeborenen vorzugsweise in der Mitte, bei Erwachsenen eher in den Randpartieen und das dadurch entstehende eiterige Geschwür hat grosse Neigung, in die vordere Kammer durchzubrechen und die ganze Cornea zu zerstören.

Das Eindringen der Kokken in die oberflächlicheren Schichten der Schleimhaut hat eine sehr starke Lymphzellen-Infiltration derselben zur Folge und die auswandernden, das Secret liefernden Zellen heben das Epithel grossentheils ab. Dasselbe regenerirt sich dann zunächst als

Plattenepithel (Bumm).

Literatur über Krup und Diphtheritis der Conjunctiva.

v. Arlt, Klin. Darstellung der Krankheiten des Auges,
Hirschberg, Diphtheritis, v. Gräfe's klinische Vortr. pag. 112.
Horner, Gerhardt's Handbuch der Kinderkrankheiten 5. Bd. 2. Abth. pag. 269.
Hulme, Krup, Med. Times and Gaz. 1863.
Knapp, Krup, Arch. f. Augenheilk. 12. Bd.
Manz, Krup, Arch. f. A. 14. Bd.

Literatur über Blennorrhoea neonatorum und über gouorrhoische Blennorrhoe.

Bumm, Der Mikroorganismus der yonorrhoischen Schleimhauterkrankungen "Gonococcus-Neisser", Wiesbaden I. u. II. Auft.

Haab, Beiträge zur Ophthalmologie, Festschr. f. Horner pag. 159 und Correspbl. f. Schweizer Aerzte 1885.

Krause, Centralbl. f. prakt. Augenheilk. 1882 Mai.

Neisser, Centralbl. f. d. med. Wiss. 1879 und Deutsche med. Wochenschr. 1882.

Sattler, Leber, Hirschberg, Zehender's klin. Monatshl. f. Augenhk. 1881, Beilageh. p. 20 u. ff

§ 372. Ein ganz eigenartiger, auf anderen Schleimhäuten nicht vorkommender infectiöser Entzündungsprocess ist die chronische Blennorrhoe oder das Trachom, auch ägyptische Augenentzündung oder Conjunctivitis granulosa genannt. Trotz der grossen Verbreitung dieser Affection in vielen Ländern sind die Beobachtungen über die anatomischen Veränderungen der davon befallenen Bindehaut noch etwas lückenhaft und vielfach controvers, und wird wohl auch in diesen Process erst volle Klarheit kommen, wenn der Träger und Erzeuger des Krankheitsgiftes noch etwas genauer bekannt sein wird. Denn die bisherigen in dieser Richtung vorgenommenen Untersuchungen von R. Koch, Sattler, Michel, Goldschmidt, Schmidt ergaben zwar alle die Anwesenheit von Mikroorganismen (in der Regel Kokken) beim Trachomprocess, aber ganz verschiedene Formen.

Trachomprocess, aber ganz verschiedene Formen.

Die in Rede stehende Entzündung der Conjunctiva verläuft chronisch, mit acuten Exacerbationen und die durch sie verursachten pathologischen Veränderungen concentriren sich zuerst auf die Bindehaut der Lider, ergreifen dann auch den Tarsus, sowie die Conj. bulbi und die Cornea. In der Conjunctiva der Lider führt der Process zu einer diffusen Infiltration mit lymphoiden Elementen. Die dadurch auf das 6—8fache der normalen Conjunctiva ansteigende Verdickung der Schleimhaut geschieht aber nicht gleichmässig, sondern es bleiben die normal in derselben vorhandenen Epitheleinsenkungen, die theils ein Netzwerk von Rinnen, theils grössere Furchen, theils schlauchförmige drüsenartige Einsenkungen bilden, bestehen und vertiefen sich um eben so viel, als die zwischen ihnen liegende adenoide Schicht der Mucosa sich durch Verdickung in die Höhe hebt, so dass papilläre Erhebungen (Fig. 426 f)

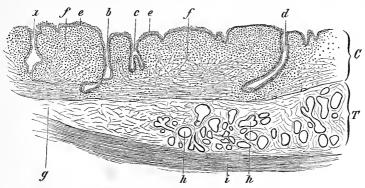

Fig. 426. Trachom der Conjunctiva. T Tarsus. C Conjunctiva palp. sup. abcd Einstülpungen des Epithels (Vertiefung der normalen Gruben und Drüsen). e Epithel der Conjunctiva. f Gewucherte Conjunctiva. g Oberes Ende des Tarsus T. h Acini von Meibom'schen Drüsen. i Vor dem Tarsus liegende Muskel- und Hautschicht. Präparat von Iwanoff aus der Sammlung von Prof. Horner. Schwache Vergr.

durch tiefe $(a\ b\ d)$, manchmal sich theilende (c), mit Epithel ausgekleidete Einsenkungen getrennt werden, deren unteres Ende da liegt, wo sie auch in der normalen Schleimhaut enden würden.

Eine weitere Componente des anatomischen Bildes des Trachoms bilden Lymphfollikeln ähnliche circumscripte adenoide Wucherungen, die Trachomkörner, welche in Form 1-4 mm breiter graulichrother sagoartiger Knötchen etwas über die Schleimhautoberfläche prominiren und vorzugsweise im Uebergangstheil sitzen oder wenigstens dort hauptsächlich deutlich hervortreten, während sie in der Conjunctiva der Tarsi mehr innerhalb des Gewebes liegen, zudem hier gewöhnlich kleiner sind. Nach neueren Untersuchungen (J. Jacobson jun.) gehören die Trachomkörner in die Reihe der circumscripten entzündlichen Neubildungen von derselben histologischen Zusammensetzung wie die diffuse entzündliche Hyperplasie der übrigen afficirten Nach Leber sind die Körner das charakteristische pathologisch-anatomische Element des Trachom's und Product eines infectiösen Processes eigener Art, analog den Tuberkel-, Syphilis- und Lupusknötchen. Dementsprechend findet sich (Sattler) der das Trachom verursachende Spaltpilz nicht nur im Conjunctivalsecret, sondern ganz besonders innerhalb der follikelartigen Körner und es haften die runden Kokken, die etwas kleiner sind als die Gonokokken, den Zellen der Trachomkörner oft in grosser Zahl an.

Der Trachompilz wurde von Sattler gezüchtet und die Kokken der Culturen verursachten bei der Impfung auf normale Conjunctiva die charakteristischen pathologischen Veränderungen des Trachoms, nach einem Incubationsstadium von 8 Tagen. Dabei trat als erstes Stadium der Erkrankung die Bildung von Trachomkörnern auf und Sattler betrachtet diese danach ebenfalls als das am meisten charakteristische anatomische Merkmal des Processes und als ein spezifisches Product desselben.

Hält die trachomatöse Entzündung längere Zeit an, so pflegt die Conjunctiva eine narbige Beschaffenheit zu erhalten und zwar in einer Weise, wie sie bei keiner anderen Conjunctivalerkrankung (mit Ausnahme vielleicht gewisser Formen der Diphtheritis) vorkommt. Da gleichzeitig die Lidknorpel fettig degeneriren und atrophiren, so ändert sich durch die Schleimhautschrumpfung deren Stellung besonders am oberen Lid, es wird der Lidrand eingezogen und der Tarsus muldenförmig vertieft. Die Folge davon ist eine Einwärtsdrehung der Cilien gegen den Bulbus (Trichiasis), ja sogar eine Einkrempung des Lidrandes in dem Grade, dass die Cutis auf die innere Seite des Lidrandes gezogen wird (Entropium), ähnlich wie nach umfangreicheren Aetzungen und Verbrennungen oder nach starker Diphtheritis der Conjunctiva.

Wenn das Trachom auf die Conjunctiva bulbi und die Cornea übergreift, werden diese ebenfalls der Sitz oberflächlicher kleinzelliger Infiltration sowie von Trachomkörnern und papillären Wucherungen. In der Cornea schiebt sich die subepitheliale, kleinzellige Wucherung in der Art eines gefässhaltigen Pannus gewöhnlich zuerst vom obern Rand her gegen das Centrum vor und kann dieselbe schliesslich ganz überziehen. Die der Cornea aufgelagerte gefässhaltige Schicht kann 1—2 mm dick sein, und es ist (Fig. 427) die pannöse Cornealauflagerung (P) wohl eine Fortsetzung der trachomatösen Wucherung der Conjunctiva und

daher wahrscheinlich, wie v. Arlt u. A. annehmen, ein specifisches Entzündungsproduct und kein "Reibungspannus."

Bezüglich der Amyloiddegeneration der Bindehaut in Folge von

Trachom siehe § 357.

Anatomisch nahe verwandt mit Trachom ist der nicht oder nur wenig contagiöse Follicularkatarrh der Conjunctiva, da derselbe ganz ähnliche Körner in der Conjunctiva bildet. Beide Erkrankungen sind im Beginn nicht von einander zu unterscheiden. Bei Follicularkatarrh kommt es aber nie oder ganz selten zu jenen tiefen Gewebsveränderungen des Trachoms, nie zu jener narbigen Degeneration und

Schrumpfung; es können vielmehr die Körner, die hier mehr in der unteren Uebergangsfalte sich finden, spurlos ohne ulcerösen Zerfall verschwinden. Follicularkatarrh kann auch durch gewisse Medicamente (Atropin) verursacht werden und ist oft da einfach der Ausdruck chronischer Reizung der Schleimhaut durch ge-Schädlichkeiten wisse (z. B. auch Tuberkelbacillen).

Fig. 427. Trachom. Cornea. CB Conjunctiva Bulbi. CT Conjunctiva tarsi sup. Fromix Conjunctivae. CB Durchschnitte durch Pannusgefässe. M Meibom'sche Drüse (beginnende cystische Erweiterung). P Pannus corneae. U Uebergangsfalte. T Talgdrüse der Cilie Cl. LR Lidrand (Bulbus aus der Sammlung von Prof. Horner). Schwache Vergr.



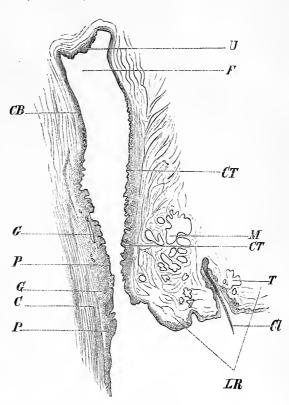

Literatur über Trachom.

Goldschmidt, Centralbl. f. klin. Med. 1887.

Jacobson, v. Gräfe's Arch. 25. Bd.

Koch, Berliner klin. Wochenschr. 1883 pag. 816.

Kuhnt, Arch. f. Augenheilk. 10. Bd.

Leber, v. Gräfe's Arch. 25. Bd.

Michel, Arch. f. Augenheilk. 16. Bd.

Rählmann, Arch. f. Augenheilk. 10. u. 11. Bd.

Saemisch, Handb. von Gräfe und Saemisch 4. Bd., wo weitere Literatur.

Sattler, Zehender's klin. Monatsbl. 1881, Beilageheft, und ebenda Jahrg. 1882.

Schmidt, Russkaya Med. 1887.

§ 373. Eine weitere eigenartige, aber nicht infectiöse entzündliche Erkrankung der Conjunctiva wird durch den Frühjahrskatarrh (Saemisch) s. Phlyctaena pallida oder gallertige Infiltration des

Limbus (v. Gräfe) gebildet. Der Process befällt gewöhnlich beide Augen, erreicht in der wärmeren Jahreszeit seine Höhe und erlischt mehr oder weniger im Winter, recidivirt aber gewöhnlich einige Jahre hindurch, um endlich spontan zu verschwinden. Die pathologischen Veränderungen sind dreierlei Art. Am nasalen und temporalen Cornealrand, mehr oder weniger auf den Lidspaltenbereich beschränkt, tritt eine graurothe, trübe Schwellung des Limbus Conjunctivae auf, ähnlich einer Reihe von Ekzempusteln. Aber die Schwellung setzt sich nicht aus Knötchen zusammen, sondern bildet einen mehr gleichmässigen, flachen Wall mit glatter, oder höchstens leicht höckeriger, nicht ulcerirender Oberfläche. Ferner ist die Injection der angrenzenden Conjunctiva weniger stark, als es bei ebenso grossen ekzematösen Randpusteln der Fall wäre. Die Lidconjunctiva, namentlich des unteren Lides, ist constant oberflächlich etwas graulich getrübt, als ob sie mit einer dünnen Schicht Milch bedeckt wäre (Horner). Nach längerer Dauer des Processes können an der Tarsalconjunctiva des oberen, seltener des unteren Lides 1—2 mm grosse platte, rundliche, wie Knöpfe der Conjunctiva aufsitzende, oder dicht beisammen stehende, derbe, granulationsartige Wucherungen von derselben Farbe, wie sie die milchig getrübte Conjunctiva besitzt, auftreten. v. Gräfe hat dieselben als pflasterförmige Wucherungen bezeichnet.

Bei langer Dauer des Processes erfährt die Cornea nasal und temporal eine schmale, bleibende Randtrübung, zu welcher parallel manchmal eine zweite Trübung verläuft, ähnlich einem kurzen Arcus senilis.

Sowohl an der Limbusschwellung als an der oberflächlich getrübten Conjunctiva der Lider und den pflasterförmigen Wucherungen ist das Epithel hyperplasirt und bedeckt nicht nur in abnormer Mächtigkeit die Wucherungen, sondern sendet auch lange zapfenartige Ausläufer tief in das unterliegende Gewebe hinein. Namentlich stark pflegt dies bei den grösseren Limbusschwellungen und den Wucherungen der oberen Tarsalbindehaut der Fall zu sein, so dass hier oft kankroidartige Bildungen entstehen. In dem gewucherten Epithel findet man Glycogen (Schiele, Knus). Das adenoide Gewebe der Mucosa ist von zahlreichen Rundzellen durchsetzt, es findet sich in demselben oft starke Neubildung von Bindegewebe. Follikelbildung fehlt gänzlich. Eine parasitäre Natur des Processes konnte bis jetzt nicht constatirt werden.

Literatur über Frühjahrskatarrh.

Burnett, Arch. f. Augenheilk 11. Bd.
Knus, Diss. Zürich 1889.
Reymond, Annal. di Ottalm. anno IV.
Saemisch, Handb. von Gröfe und Saemisch 4. Bd.
Schiele, Arch. f. Augenheilk. 19. Bd.
Unthoff, Heidelberger Versammlung 1882.
Vetsch, Diss. Zürich 1879.

§ 374. Die häufigste unter den herdförmigen Entzündungen der Conjunctiva und zugleich auch die häufigste Conjunctivalentzündung überhaupt ist die Conjunctivitis phlyetaenulosa s. lymphatica s. scrophulosa, welche wohl am Richtigsten als Ekzem der Conjunctiva bezeichnet wird (Horner). Sie ist dadurch charakterisirt, dass in der Conjunctiva bulbi, namentlich im Limbus Conjunctivae — der Zone, welche die Cornea unmittelbar umgibt — einzelne oder viele sandkorn- bis stecknadelkopfgrosse, seltener wohl auch bis 5 mm

Durchmesser haltende Knötchen oder Bläschen (Phlyctaenen) aufschiessen, in deren Umgebung die Bindehaut stark geröthet ist. Im Centrum der grösseren Knötchen stellt sich bald eine weissliche Färbung ein, indem hier ausnahmslos Zerfall eintritt, wodurch ein kleines, flaches Geschwürchen mit grau-weissem Grunde sich bildet. Die Pusteleruption ist meist nur von einer Entzündung der nächsten Umgebung begleitet. Wenn eine grössere Zahl kleinerer Efflorescenzen auftritt, kommt es zu einem mit Injection und Schwellung verbundenen schleimig-eiterigen Katarrh (ekzematöser Katarrh, HORNER).

Die Bindehaut der Lider und der Uebergangsfalte ist fast nie der Sitz von Pusteln. Dagegen kann auch die Cornea von ganz ähnlichen

Entzündungsherden befallen werden.

Die Conjunctivaleruption wird von Horner als eine in ihrer Grösse sehr differente rundliche Erhabenheit von grau-röthlicher Farbe beschrieben, die bei der anatomischen Untersuchung auf dem Durchschnitt einen Hügel vorstellt, dessen Epithel bei der frischen Eruption vollständig erhalten ist. Unter dem Epithel in dem Gewebe der Conjunctiva findet sich eine reiche Ansammlung von Rundzellen, welche einen dichtgedrängten Haufen bilden. Hiernach erscheint der Ausdruck Phlyctaene, "Bläschen", nicht ganz correct, und es sind die Benennungen Knötchen und Pustel vorzuziehen.

Da das Ekzem bald acut, bald chronisch mit öfteren Recidiven verläuft, so gewinnen die Eruptionen am Auge eine ungemein wechselnde Gestaltung, um so mehr, als bald die Conjunctiva, bald die Cornea, bald beide zusammen von Ekzemherden befallen werden, und alles dies in ganz verschiedenen Zeiträumen und mit vielfachen Wiederholungen. Sehr oft gehen Hand in Hand damit Ekzemeruptionen im Gesicht, an

der Nase, den Ohren etc.

Herpes der Conjunctiva ist eine äusserst seltene Affection. Charakterisirt ist derselbe durch das Auftreten kleiner gelblich gefärbter Bläschen in der Umgebung der Cornea, welche untereinander confluiren und nach wenigen Tagen heilen. Die Infiltration des Gewebes ist dabei be-

deutend geringer als bei Ekzem.

Variolapusteln treten gewöhnlich am unteren Cornealrande im Limbus Conjunctivae auf, und es können von ihnen ebenso wie von Ekzempusteln unter Umständen Zerstörungen der Cornea ausgehen, welche bald in Form eines Randgeschwüres, bald in Form einer tiefen eiterigen Infiltration zur Perforation und zum Staphylom, zur eiterigen Chorioiditis und zur Panophthalmie führen (Horner).

Pemphigus der Conjunctiva ist selten, kann dieselbe aber zu

vollständiger Verödung bringen.

Ganz selten sind die durch **Syphilis** (primäres und secundäres Geschwür und Gumma), **Tuberculose** (Lupus) und **Lepra** bedingten herdförmigen Affectionen der Conjunctiva. Bei Tuberculose bilden sich in der Bindehaut der Lider und des Bulbus mehr oder weniger umfangreiche, flache Wucherungen, die den tuberculös-fungösen Wucherungen auf Synovialmembranen ähneln und eine rothe höckerige granulationsartige Oberfläche haben. Bei umfänglicher Affection kann die Wucherung kleinere und grössere unregelmässige Geschwüre zeigen, in deren Grund theils graue, theils verkäste Tuberkelsubstanz zu Tage tritt. Unter Umständen bilden sich durch Confluiren mehrerer Tuberkel grössere conglobirte Knoten. Im Uebergangstheil kommt es oft zur Entwickelung von Follikelkörnern.

Literatur über Conjunctivitis.

Amiet, Tuberculose, J.-D. Zürich 1887, we die übrige Literatur.

Bäumler, E., und Gelpke, Pemphious, Klin. Monatsol. f. Augenheilt. 1885.

Baumgarten, Tuberculose, v. Gröfe's Arch. 24. Sd.

Hash. Tuberculose, v. Grafe's Arch. 25. Ba.

Herner, Eksem, Variois, Gerhardt's Handh, a. Kinderkrankh, 5. Ba.

Köster, Tuberculose, Centralbi, r. a. med. Wiss. 1878. Manz., Tuberculose, Behender's blin. Monatsbl. 1881. v. Milligan, Centralbi, r. prakt. Aupenheilk. 1882.

Pagenstecher uma Pfeiffer, Lupus, Berlin, Win. Wochenschr. 1884 Nr. 14. Rhein, Wagenmann, Tuberculose, v. Gräfe's Arch. 84. Bå. 1888

Stolling. Tuberculose, c. G-afe's Arch. 32. Ed.

Schweigger, Pemphigus, Arch. f. Augenheilt. 18. Bå. Steffan, Pemphigus, Elin. Monatsdl. - Augenheilt. 1884.

Die Entzündungen der Hornhaut.

§ 375. Die Cornea wird, obgleich sie gefässlos ist, doch sehr häung der Sitz von Entzündungen, die sich jeweilen durch graue oder gelbliche Trübung der erkrankten Partieen und durch Pericornealinjection, d. h. stärkere Füllung des an die Cornea grenzenden conjunctivalen und subconjunctivalen Gefässgebietes bemerkbar macht. Die Entzündung kann in diffuser Verbreitung oder in abgegrenzten Herden auftreten. Dabei kann sie ferner das eine Mal mehr die oberflächlichen, das andere Mal mehr die tiefer liegenden Schichten der Membran ergreifen oder auch sich allmählich von der Oberfläche in die Tiefe ausbreiten. Sehr oft kommt es dabei zu Gefässbildung in der Hornhaut.

Bei jeder Entzündung der Cornea findet Einwanderung von farblosen Blutkörperchen in das Hornhautzewebe hinein statt, welche entweder aus der angrenzenden Sklera und Conjunctiva direct in das Saftkanalsystem der Cornea gelangen, oder vom Conjunctivalsack her durch einen Substanzverlust von der Vorderfläche der Hornhaut in diese eindringen (Commenm). Im letzteren Fall wird der ganze Cornealrand oder ein Theil desselben, im ersteren Fall eine beliebige Stelle der Hornhautoberfläche zur Pforte für die Einwanderung. Das erstere findet wohl häufiger statt, doch dürfte bei allen Entzündungen, welche durch katarrhalische oder eiterige Affectionen der Conjunctiva hervorgerufen werden, die Einwanderung aus dem Conjunctivalsack eine ge-

wisse Rolle spielen.

Obgleich das Gefüge der Cornea ein sehr derbes ist, wird doch den farblosen Blutkörperchen das Einwandern leicht gemacht durch das reich verzweigte Saftkanalsystem, welches die ganze Cornea durchzieht und in welchem schon unter normalen Verhältnissen vereinzelte amöboide Zellen vorkommen. Man trifft sie besonders in den Randpartieen. Quelle der Einwanderung ist vor allem das Randschlingennetz des Limbus Conjunctivae, welcher das Grenzgebiet zwischen Conjunctiva und Cornea bildet und durch einen 1—1.5 mm breiten Saum der Conjunctiva, der sich etwas auf die Cornea hinaufschiebt, repräsentirt wird. Er enthält zahlreiche, gegen die Cornea hin verlaufende feine Gefässe, die nach wiederholter dichotomischer Theilung endlich alle umbiegen und so ein reiches Endschlingennetz bilden. Von diesen und den subconjunctivalen Gefässen aus gelangen die farblosen Blutkörperchen in die Saftbahnen der Cornea, und da sie in diesen oft reihen-weise dicht hinter einander liegen, können die dadurch entstehenden

Einwanderungszüge bei geeigneter (focaler) Beleuchtung unter Umständen schon in der lebenden Hornhaut als kurze feine helle Linien wahrgenommen werden, welche, in verschiedenen Ebenen liegend, senkrecht sich kreuzen (entsprechend der Richtung der Saftkanäle) und dadurch eine gitterartige feine Zeichnung hervorrufen. Bei der mikroskopischen Untersuchung findet man (Fig. 428 E) sowohl zu Spindeln ausgezogene, als auch runde Leukocyten, je nachdem dieselben in engen oder weiten Saftkanälen liegen. Da und dort bemerkt man auch Zer-

fall derselben (K). Die fixen Hornhautzellen (C) behalten dabei in den ersten Stadien der Entzündung ihr normales Aussehen; nur da, wo der entzündliche Insult, z. B. ein Trauma, eine Infection eingewirkt hat, pflegen sie rasch zu zerfallen.

Fig 198 Karatitis Häm

Fig. 428. Keratitis (Hämatoxylinpräparat). C Cornealzellen. E Kerne von Eiterkörperchen verschiedenster Form. K Zerfallende Kerne von Eiterkörperchen. Vergr. 300.



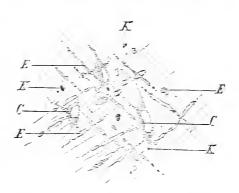

Durch länger dauernde Ansammlungen von Eiterkörperchen werden die Fibrillen und Fascikel des Bindegewebes geschädigt, arrodirt und gelockert. Bei rasch vorübergehender Durchwanderung der Zellen erleidet dagegen die Grundsubstanz keine pathologischen Veränderungen. Bei jeder Entzündung verliert die Cornealoberfläche über den in-

Bei jeder Entzündung verliert die Cornealoberfläche über den infiltrirten Partieen ihren spiegelnden Glanz und wird matt, uneben, wie behaucht. Die Erscheinung beruht im Wesentlichen auf einer Degeneration und Lockerung der Epithelzellen, so dass dieselben an den matten Stellen bei der Conservirung und der Präparation leichter abfallen als das normale Epithel. Wo der Epithelbelag erhalten bleibt, ist die vordere Begrenzung desselben nicht glatt, sondern wellig, uneben, das Gefüge der Zellen gelockert.

Solange die Eiterkörperchen in der Hornhaut nicht übermässig dicht beisammen liegen, bilden sie makroskopisch eine grauliche Trübung; sammeln sie sich aber zu dichten Massen an. so gibt sich dies durch gelbe Färbung zu erkennen. Circumscripte eiterige Infiltrate in der Grundsubstanz der Cornea nennt man auch Abscesse, doch kommt es hierbei gewöhnlich nicht zur Bildung einer mit Eiter gefüllten Höhle. Sind die graulichen wolkigen Trübungen oder die gelbe Verfärbung über die ganze Hornhaut verbreitet, so bezeichnet man die Entzündung als diffuse oder interstitielle oder parenchymatöse Keratitis.

Alle oberflächlich liegenden Infiltrationsherde eiteriger und nichteiteriger Natur können zur Bildung eines Substanzverlustes führen, den man Geschwür — Uleus Corneae — nennt. Es gilt dies nicht nur für Entzündungen nach Verletzungen, sondern auch für andere entzündliche herdförmige Erkrankungen, z. B. auch für das Ekzem und den Herpes. Tiefe Hornhautgeschwüre können in die vordere Kammer durchbrechen, namentlich wenn sie eiterigen Charakter haben.

Bei eiterigen Geschwüren und Infiltraten in der Hornhaut handelt es sich gewöhnlich um eine Infection des Gewebes mit Mikroorganismen.

Ihre giftigen Stoffwechselproducte führen nicht bloss zu Nekrose des angrenzenden Gewebes (vgl. Fig. 432) und starker Einwanderung von Leukocyten in die Cornea, sondern sehr oft noch (Leber) zu fibrinöser und eitriger Entzündung der Vorderkammer, so dass ein **Hypopyon** entsteht, d. h. eine mehr oder weniger hohe Ansammlung von Eiter im unteren Theil der vorderen Kammer. Die Elemente dieses Eiters kommen aus der durch die erwähnten Entzündungsproducte gereizten Iris und dem Ciliarkörper her und nicht aus der Hornhaut, da es nicht anzunehmen ist (Leber), dass die Membrana Descemeti von den Eiterkörperchen der Hornhaut durchwandert werde.

Die der Entzündung folgenden reparativen Vorgänge und Folgezustände machen sich namentlich durch Gefässbildung, durch Ausfüllung der geschwürigen Substanzverluste und durch Narbenbildung bemerkbar, von denen die letztere bleibende Trübung der Cornea ver-Die regenerative Proliferation der Hornhautzellen führt zu Wiederersatz des Verlorengegangenen, und es kann auf diese Weise ein Geschwür nach und nach wieder ausgefüllt werden, so dass schliesslich an Stelle der Grube (Fig. 429) die normal gewölbte Hornhaut-oberfläche wieder zu Stande kommt. Die Regeneration des Epithels geht gewöhnlich rascher vor sich als diejenige der Grundsubstanz, so dass die Defecte zuerst mit Epithel bedeckt (Fig. 429 E₁) und erst später durch Zunahme des Grundgewebes der Hornhaut ausgeglichen Die neugebildeten Fibrillen der Grundsubstanz sehen denen der normalen Cornea ähnlich, doch kommen sie in ihrer gegenseitigen Lagerung und in ihrer Transparenz normalem Cornealgewebe nicht vollkommen gleich, so dass weniger durchsichtige narbige Flecken zurückbleiben, welche als Maculae Corneae bezeichnet werden.

Beim Menschen verläuft die Reparation eines etwas grösseren geschwürigen Substanzverlustes in der Regel unter Vascularisation, indem sich vom Rande der Cornea her ein oder mehrere Gefässe bis zum Ulcus vorschieben. Sie entspringen aus dem Randschlingennetz (Arnold), verlaufen gewöhnlich nahe der Oberfläche der Hornhaut und verzweigen sich dichotomisch im Bereich des Geschwüres. Vascularisation scheint für den Aufbau eines ausgiebigen Ersatzgewebes unerlässlich zu sein, und es hängt von der Raschheit der Gefässbildung

auch die Raschheit der Regeneration ab.

Wenn successive durch immer neu gesetzte Entzüngsherde in der Cornea eine grössere Anzahl Infiltrate und kleinere oder grössere Ulcera gebildet werden, so kann die ganze Hornhaut oder ein Theil derselben von radiären, sich dichotomisch theilenden Gefässen durchzogen werden, die fast alle in den vorderen Schichten der Membran verlaufen. Dies nennt man **Pannus.** Tiefer liegende Infiltrate (bei Keratitis interstitialis diffusa) führen auch zu Vascularisation der tieferen Hornhautschichten.

Kleine, in die vordere Kammer durchbrechende Geschwüre pflegen zu bleibender Verlöthung der Iris mit der Durchbruchstelle und ihrem Bindegewebe zu führen, wodurch sich eine vordere Synechie bildet. Dichte grosse Maculae, an denen eine Synechie festhaftet, werden auch mit dem Namen Leukoma adhaerens bezeichnet. Grosse Geschwüre können in Folge von Perforation zu Prolapsus Iridis und zu Staphyloma Corneae Veranlassung geben (vergl. § 359).

Geschwüre, die im Cornealrande liegen, können unter Umständen bei ihrer Regeneration die benachbarte Conjunctiva zur Deckung herbeiziehen, ein Vorgang, der zur Bildung des Flügelfelles s. Pterygium führt.

§ 376. Die zahlreichen klinisch unterschiedenen Keratitisformen lassen sich in herdförmige und diffuse trennen, von denen die ersteren die häufigsten Erkrankungen der Hornhaut bilden. Unter den herdförmigen Entzündungen ist in erster Linie die überaus häufige Keratitis phlyctaenulosa s. lymphatica s. scrophulosa zu nennen, eine ekzematöse Erkrankung, welche oft neben ekzematöser Conjunctivitis auftritt. Die Cornealherde sind dabei ebenso variabel in der Grösse wie in der Conjunctivaleruption, im Ganzen aber sind sie weniger erhaben und kleiner als die der Conjunctiva. Am häufigsten bilden sie oberflächliche, halbmohnkorngrosse, graulichweisse flache Erhebungen, die rasch durch Zerfall der Kuppe eine kleine centrale Vertiefung erhalten. Je grösser die Efflorescenz, um so tiefer greift sie ins Cornealgewebe ein, um so mehr trübt sich die angrenzende Cornea grau bis gelblich ("Hoftrübung") durch kleinzellige oder eiterige Infiltration, und um so tiefer wird die centrale Delle, so dass sie zum perforirenden Geschwüre werden kann. Sowohl die Randpartie als die centralen Theile der Cornea können von Ekzempusteln befallen werden.

IWANOFF fand eine frische Cornealpustel aus einer dichten Ansammlung von Lymphzellen gebildet, welehe das Epithel hügelartig

emporhob und bis in die Bowman'sche Membran hineindrang.

Eine besondere Form der cornealen Ekzem-Eruption bildet die wandernde Pustel der Keratitis fascicularis oder büschelförmigen Keratitis. Es bildet sich hierbei aus einer Randpustel der Cornea zunächst ein kleines Geschwür, in das vom Cornealrand her einige kurze Gefässchen treten, während der gegenüberliegende, gegen die Cornea-Mitte gelegene Rand des Geschwüres sich in einen halbmondförmigen weisslichen Infiltrationswall umwandelt, der sich langsam in die Cornea hinein vorschiebt. Gleichzeitig rücken hinter ihm die Gefässe continuirlich nach, so dass bei längerer Dauer des Processes der erwähnte Halbmond über eine grosse Strecke der Hornhaut hinwandert, wobei seine concave Seite mit dem Hornhautrande durch ein in einer seichten Furche liegendes Gefässbündel in Verbindung bleibt.

Die Regeneration tiefgreifender ekzematöser Cornealgeschwüre geschieht immer durch Vascularisation vom nächstliegenden Corneal-

rande her.

Viel seltener als das Ekzem befällt der Herpes febrilis und noch

seltener der Herpes zoster die Hornhaut.

Bei Herpes corneae febrilis s. katarrhalis bildet sich eine Reihe oder eine Gruppe flacher, 0.5-1.5 mm Durchmesser besitzender, wasserheller Bläschen, die bald ihre dünne Decke verlieren, wonach ein Geschwür mit buchtigen Rändern vorliegt, das, bei mässig starken entzündlichen Erscheinungen, eine auffallende und charakteristische Langsamkeit der Reparation zeigt. Wahrscheinlich wird die Bläschendecke nicht nur vom Epithel, sondern auch von einer Lage oberflächlicher Cornealsubstanz gebildet. Hierfür spricht, dass die Tiefe älterer herpetischer Geschwüre sehr bedeutend ist (Fig. 429) und unter Umständen bis in die mittleren Schichten der Cornea reicht. Der Grund und die Umgebung des Geschwüres (GJ) sind kleinzellig infiltrirt. Bei Eintritt der Heilung schiebt sich das Epithel (E_1) vom Rande her vor. Die Regeneration des Defectes im Bindegewebe der Hornhaut pflegt sehr

spät sich einzustellen, wohl deshalb, weil die Vascularisation des Ge-

schwürsgrundes sehr lange auf sich warten lässt.

Während beim Herpes catarrhalis oft alle weiteren herpetischen Efflorescenzen in der Gesichtshaut vermisst werden, tritt beim **Herpes** zoster ophthalmicus gewöhnlich zugleich eine Blaseneruption im Bereich des gleichseitigen Astes des Nervus Trigeminus auf. Die Corneal-

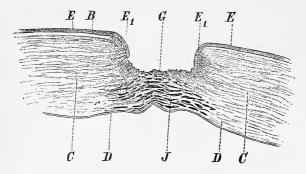

Fig. 429. Herpes Corneae febrilis, Ulcus in Reparation begriffen, 3 Wochen nach Beginn der Erkrankung.
C Cornea. B Bowman'sche Membran. D Descemet'sche Membran. E Cornealepithel.
E₁ Epithel, welches die Wände der Geschwürsgrube bekleidet. G Geschwürsgrund, infiltrirt. J Infiltrat unter dem Geschwürsgrund. Vergr. 20.

bläschen sind wasserklar, und ihre Decke wird ebenfalls sehr bald abgestossen. Das resultirende Geschwür ist oft sehr gross, und dessen Grund und Umgebung werden gewöhnlich schneller und im höheren Grade durch entzündliche Einwanderung infiltrirt als beim H. catarrhalis, so dass hier nicht selten Hypopyon und Iritis auftreten. Die Regeneration des Substanzverlustes, der ebenfalls tiefer greift als bloss bis ins Epithel, findet noch langsamer statt als bei H. febrilis.

Manchmal führt der Herpes zoster ophth. bloss zu grösseren oder kleineren Infiltraten in der Hornhaut oder es bildet sich eine Keratitis

neuroparalytica (vgl. pag. 952).

In schweren Fällen von Herpes zoster äussert sich die Erkrankung des Trigeminus nicht bloss an Haut und Cornea, sondern bis in die Tiefe des Auges. Sattler beschreibt einen Fall, wo ausser einem seichten Cornealgeschwür und Iritis auch Entzündung der Chorioidea, des Corpus ciliare und Infiltration des Glaskörpers vorhanden war. Das Ganglion Gasseri und das Ganglion ciliare waren mit Rundzellen infiltrirt.

In seltenen Fällen befällt die Acne auch die Conjunctiva und die Cornea und zwar in Form von Limbus- und Corneal-Efflorescenzen, die rasch zerfallen und lange bestehen bleibende kreisrunde Geschwürchen

hinterlassen (v. Arlt). Ueber Variola vgl. § 374.

§ 377. Verschiedene Entzündungsformen der Cornea, die mit circumscripten zelligen Infiltrationen beginnen und weiterhin sowohl der Fläche als der Tiefe nach um sich greifen und schliesslich nicht selten zu ausgebreiteten Zerstörungen des Hornhautgewebes führen, werden durch mykotische Entzündungserreger verursacht, welche offenbar durch kleine Substanzverluste in die Hornhaut eindringen.

Es ist dies sowohl bei den nach gonorrhoischer und diphtheritischer Conjunctivitis auftretenden, als auch bei den bei Blennorrhoea neonotorum oder bei Diphtheritis mitunter central im Lidspaltenbereich auftretenden, zu raschem geschwürigem Zerfall tendirenden Infiltrationen

der Fall. Wedl und Bock fanden in einem diphtheritischen Hornhautgeschwür Mikrokokkenkolonieen.

Auch bei der Keratomalacie der Neugeborenen (v. 2—4. Monat), die an Digestionsstörungen langsam zu Grunde gehen, kann mächtige Kokkeninvasion bis tief ins Cornealgewebe hinein nachgewiesen werden. Auch hier ist es der Lidspaltenbereich, in welchem um einen kleinen Epitheldefect zuerst ein Infiltrat auftritt, worauf, ähnlich wie bei der Blenzorrhoea neonatorum, rasch ein Geschwür mit graugelbem Grund und gelben Rändern entsteht, das grosse Neigung hat, sich in der Fläche und nach der Tiefe auszudehnen und zu Perforation zu führen.

Hat sich bereits ein Geschwür gebildet (Fig. 430), so können in dessen Umgebung die Spalträume der Cornea mit Kokken (Fig. 430 M,

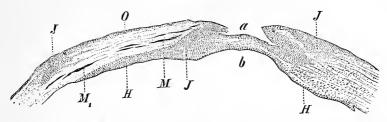

Fig. 430. Keratitis mycotica (Keratomalacia infantum). a Cornealulcus mit unterminirten Rändern. b Vordrängung des Geschwürsgrundes. H Hinterfläche der Cornea. O Vorderfläche derselben. J Zellige Infiltration der Cornea. M u. M_1 Kokkenkolonieen.

 M_1 und Fig. 431 M) dicht erfüllt sein. Unter Umständen findet man sie auch noch weit entfernt (Fig. 430 M_1) von dem Geschwüre. Die kleinzellige resp. eiterige Infiltration (J) umgibt theils das Geschwür, theils folgt sie den Kokkenherden, immerhin so, dass sie deren unmittelbare Umgebung freilässt. Auch Fraenkel und Franke wie Baumgarten fanden bei diesem Process in der Hornhaut Kokken und zwar den Staphylococcus pyogenes aureus, nicht den Xerosebacillus.

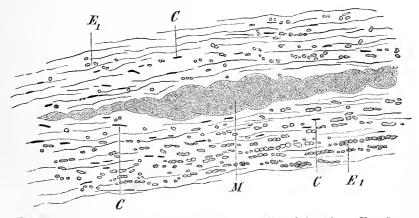

Fig. 431. Die Kokkenkolonie M der vorigen Figur bei stärkerer Vergrösserung C Kerne von Cornealzellen. E Eiterkörperchen (die bei E_1 befinden sich nahe der Hinterfläche der Cornea). M Kokkenanhäufung zwischen den Lamellen der Cornea.

Nahe verwandt mit dieser Keratitisform ist offenbar die nach Trigeminuslähmung auftretende Keratitis neuroparalytica. jungen Kaninchen der Trigeminus in der Schädelhöhle durchschnitten, so tritt (HAAB) zunächst nahe dem Cornealcentrum eine Trübung auf, d. h. eine Stelle, innerhalb welcher das Epithel in eine nekrotische schollige gelbliche Masse verwandelt ist, die Lücken zeigt, während die Zellen der angrenzenden Schichten der Cornealsubstanz sich nicht mehr oder nur ungenügend mit Hämatoxylin färben. Gleichzeitig stellt sich in den tiefer liegenden Cornealschichten eine Anhäufung von Rundzellen Weiterhin bildet sich durch Zerfall des Epithels und der oberflächlichen Bindegewebslagen ein Geschwür, dessen Grund in toto oder inselförmig mit Kokkenhaufen bedeckt ist, die jeweilen Fortsätze zwischen die Fibrillen der Cornea hinein senden und diese auflockern. Kokken bilden Zoogloeahaufen und sind klein. Mit ihrem Vordringen nimmt auch die Einwanderung von Eiterkörperchen in die Cornea zu und verursacht in der Umgebung des flachen Ulcus eine dicht gedrängte Infiltration. Durch fortgesetzte Vertiefung des Geschwüres kann es zur Perforation der Cornea kommen.

Auch das im Lidspaltenbereich der Cornea liegende **Ulcus serpens** beruht auf einer Infection durch Kokken. Hierfür spricht, dass die Umgebung des Geschwüres in einer mehr oder weniger grossen, oft die halbe Circumferenz des Ulcus umfassenden Ausdehnung eine eigenthümlich gelblich-graue Infiltration zeigt und sich rasch centrifugal in das noch intacte Cornealgewebe vorschiebt, so dass das Ulcus sich nach dieser Richtung hin rasch vergrössert. Sattler u. A. fanden wenigstens in Rand und Grund solcher Geschwüre Mikrokokkenhaufen.



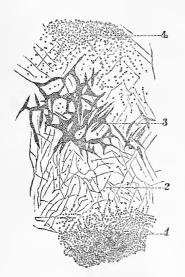

Auch bei Erysipel des Gesichtes kann die Cornea Sitz einer Mykose mit Geschwürsbildung werden. Der Grund der dabei auftretenden Geschwüre pflegt eiterig infiltrirt zu sein (Fig. 432 1) und wird von einer Zone (2) umgeben, in welcher die Hornhautzellen zu Grunde gegangen sind. Noch weiter nach aussen sind die Spalträume der Cornea mit Kokken (3) gefüllt und das anstossende Gewebe mit Zellen infiltrirt (4), die vom Cornealrande her eingewandert sind.

Fig. 432. Mykotische Keratitis bei Erysipel des Gesichts. 1 Rand des centralen rundlichen Infiltrates. 2 Nekrotische Degenerationszone. 3 Zone der Kokken. 4 Demarcationszone, Präparat aus der Sammlung von Prof. Horner. Flächenschnitt. Vergr. 70.

Als Ulcus rodens Corneae bezeichnet man eine sehr seltene eigenthümliche Geschwürsform, die sich dadurch charakterisirt, dass ein seichter vascularisirter Substanzverlust mit nur mässig stark infiltrirtem Grunde und eigenthümlich weisslichem, etwas steilem, manchmal leicht unterminirtem Rande sich langsam aber stetig vergrössert und so nach

und nach im Laufe von Monaten die obersten Lagen der Hornhaut gleich-

sam abschält. Mikroskopische Untersuchungen fehlen.

Die durch Tuberculose, Syphilis und Lepra bedingten herdförmigen Entzündungen der Cornea sind ebenfalls sehr selten. Manz sah am unteren Cornealbord ziemlich zahlreiche frische, kleine Tuberkel in eine subepitheliale Zelleninfiltration eingebettet; Rox und Alvarez wiesen in einem knötchenförmigen Corneal-Infiltrat Tuberkelbacillen nach (Rev. clin. d'ocul. 1885).

Auch die durch Eindringen von Aspergillus bedingte, zu grossen eiterigen Geschwüren und Hypopyon führende Keratomycosis aspergillina ist bis jetzt nur ganz selten zur Beobachtung gekommen (vgl. Leber, v. Gräfe's Arch. Bd. 25 und Berliner klin. Wochenschr. 1882 N. 11

und LIPPMANN, Inaug.-Diss. 1882 Berlin).

§ 378. Den Hauptrepräsentanten der diffusen Hornhautentzündungen bildet die gewöhnlich beide Augen befallende Keratitis interstitialis diffusa s. K. profunda s. parenchymatosa s. scrophulosa (v. Arlt, Mackenzie) s. syphilitica (Hutchinson), welche mit Vorliebe im jugendlichen Alter und zwar namentlich bei Individuen, die von syphilitischen Eltern abstammen (Hutchinson), auftritt. Horner konnte für 64%, Saemisch für 62% und Michel für 55% hereditäre Syphilis nachweisen. Auch Fournier spricht sich für die hereditärsyphilitische Natur der Entzündung aus. Ein kleinerer Theil der Kranken

zeigt die Erscheinungen der Skrophulose.

Zu Beginn der Affection bildet sich unter ganz geringer pericornealer Injectionsröthe an irgend einer Stelle des Cornealrandes eine schwache grauliche Trübung, die, langsam grösser werdend, sich in die Cornea vorschiebt, während nach und nach an anderen Stellen des Hornhautrandes dasselbe stattfindet. Indem so die ganze Randzone durch Confluenz der Einwanderungsgebiete sich trübt, rückt von allen Seiten die Infiltration gegen das Centrum der Hornhaut vor und wird hier zuletzt am intensivsten. Nach und nach hellen die Randpartieen sich wieder auf, doch ist die Aufhellung oft eine incomplete, indem einzelne wolkige, aus feinen verwaschenen Fleckchen sich zusammensetzende Trübungen, die in verschiedenen Schichten der Membran liegen, länger bestehen bleiben. Nach Wochen und Monaten kann die ganze Hornhaut wieder normale Durchsichtigkeit erlangen, doch bleiben da, wo die Infiltration eine lang andauernde war oder wo öftere Recidive statt hatten, gewöhnlich zarte oder auch dichte Trübungen für immer zurück.

Im Verlauf der Entzündung tritt nie ulceröser Zerfall der Cornealoberfläche auf, dagegen wird sie über den infiltrirten Stellen matt und
verliert ihren spiegelnden Glanz. Ferner beobachtet man gewöhnlich
im Verlauf des Processes Gefässbildung in der Hornhaut, namentlich
in den späteren Stadien. Die Gefässe sind oft ganz fein, kaum sichtbar, durchziehen aber die Hornhaut auch in den tieferen Schichten in
radiärer Anordnung. In anderen Fällen liegen sie in den vorderen
Schichten so dicht an einander gedrängt, dass die ganze Membran eine

stark grau-rothe Färbung bekommt.

Häufig wird diese Keratitis von Iritis begleitet, die meist den Charakter der Iritis serosa trägt. Ferner lassen sich oft nach Ablauf der Entzündung noch tiefere Complicationen, wie Glaskörperflocken, hintere Polarkatarakt, periphere Chorioiditis etc. constatiren.

Aehnliche diffuse Infiltrate werden, wenn auch selten, nach

Intermittens (v. Arlt), ferner nach Verletzungen der Hornhaut durch stumpfe Gewalt oder auch in der Umgebung von Stichund Schnittwunden sowie von Skleritisherden und endlich bei acquirirter Syphilis im secundären Stadium derselben beobachtet. Bei letztgenannter für Syphilis seltenen Form ist die Trübung gewöhnlich schon von Anfang an mehr wolkig, indem sie sich aus verwaschenen kleinen Fleckchen zusammensetzt.

Endlich ist zu erwähnen, dass auch bei heftigen Entzündungen der Regenbogenhaut eine leichte diffuse, auf Einwanderung von Leukocyten

beruhende Trübung der Hornhaut sehr oft vorkommt.

Literatur über Keratitis.

v. Arlt, Acne der Cornea, Klin. Darstellung der Krankheiten des Auges p. 85.

Arnold, Gefässbildung in der Cornea, Virch. Arch. 53. Bd.

Baumgarten, Jahresber. über die Fortschr. in der Lehre von d. pathol. Mikroorg. 2. Jahrg. pag. 283.

Böttcher, Virch. Arch. 58. u. 62. Bd.

Cohnheim, Virch. Arch. 40., 44. und 61. Bd.

Eberth, Zur Kenntniss der bakteritischen Mykosen, Leipzig 1872, Centralbl. f. d. med. Wiss. 1873, und Untersuch. aus d. pathol. Institut in Zürich 2. Heft pag. 21

Fraenkel und Franke, Arch. f. Augenheilk. 17. Bd.

Hoffmann, Virch. Arch. 42. u. 54. Bd.

Horner, Keratitis phlyctaenularis und Herpes corneae, Gerhardt's Handb. der Kinderkrankh.

Hutchinson, J., Keratitis interstitialis diffusa, Diseases of the eye and ear consequent on inherited syphilis, London 1863.

Iwanoff, Keratitis phlyctaenularis, Zehender's klin. Monatsbl. 1869.

Key, Axel und Wallis, Virch. Arch. 60. Bd.

Krückow, Klin. Monatsbl. f. Augenheilk. 1875 (Heidelberger Vers.).

Leber, Mykotische Keratitis, Centralbl. f. d. med. Wiss. 1873.

Leber, Hypopyon, Bericht d. VII. int. Ophthal.-Congresses zu Heidelberg 1888 pag. 354.

Sattler, Herpes zoster, Wiener med. Presse 1875. Stromeyer, Mykotische Keratitis, v. Gräfe's Arch. 19. Bd.

Talma, v. Gräfe's Arch. 18. Bd.

Wedl und Bock, Pathol. Anatomie des Auges, Wien 1886.

4. Die Entzündungen der Sklera.

Die Lederhaut wird viel weniger häufig als die Hornhaut von Entzündungen befallen, und es ist bloss der vor dem Aequator Bulbi liegende Theil derselben, von welchem wir Entzündungsprocesse kennen, während es fraglich ist, ob solche auch in der Sklera des hinteren Bulbusabschnittes vorkommen. Die **Scleritis** kann für sich allein auftreten (einfache oder solitäre Scleritis, auch Episcleritis genannt) oder zusammen mit Entzündungen der Cornea, Iris oder Chorioidea (Kerato-oder Uveoscleritis). Bei der Scleritis bildet sich zwischen Cornealrand und Aequator Bulbi meist 3-7 mm von ersterem entfernt eine umschriebene Röthung und hügelartige Schwellung von mehreren Millimetern Durchmesser, deren Färbung bald eine leicht bläulich-rothe wird. Ueber die Kuppe des Hügels zieht die stark injicirte, oft etwas ödematöse Conjunctiva glatt hinweg, die Kuppe ist demnach nicht wie bei ähnlich aussehenden grossen Ekzempusteln von einem Substanzverlust eingenommen. Der Hügel kann nach längerer oder kürzerer Zeit sich wieder langsam abflachen und spurlos verschwinden, oder es zeigt sich später an seiner Stelle eine grauliche Färbung der Sklera. Es kann ferner die den Hügel bedingende Infiltration concentrisch zur Cornea weiterwandern und überall hinter sich die grauliche, auf Verdünnung beruhende Verfärbung der Sklera zurücklassen (Scleritis migrans), so dass schliesslich nach Ablauf des Processes die ganze circumcorneale Skleralzone eine schieferige Färbung zeigt. Ferner kann bei länger dauernden skleritischen Processen der benachbarte Theil der Cornea in Mitleidenschaft gezogen werden, wobei sich in derselben ein tiefliegendes, zungenförmiges, diffuses Infiltrat bildet, das sich unter Umständen weit in die Cornea hinein vorschiebt, die sog. sklerosirende Keratitis. Baumgarten fand jedoch, dass es sich hierbei nicht um eine Sklerose der Hornhautfibrillen, sondern um eine intensive zellige Infiltration und Verfettung handle.

Die Scleritis kann sich auch zu Keratitis interstitialis diffusa und zu chronischer Entzündung der Iris (besonders zu Iritis serosa) und zu schleichender Chorioiditis hinzugesellen. Im letzteren Falle ist die Scleritis oft mehr eine diffuse und führt dann unter Umständen zu

Ektasie des vorderen Skleralabschnittes (Staphyloma Sclerae).

Die mikroskopische Untersuchung (Baumgarten, Uhthoff) ergibt bei Scleritis starke Durchsetzung des Gewebes mit Rundzellen, insbesondere in der Umgebung der Gefässe. Ferner kann sich starke Er-

weiterung der Lymphgefässe hinzugesellen.

Tuberculose der Sklera ist bis jetzt nur selten nachgewiesen worden. Etwas häufiger trifft man syphilitische entzündliche Veränderungen, namentlich das Gumma, welches grössere und mehr gelbliche Buckel bildet als die solitäre Scleritis.

Literatur über Scleritis.

Baumgarten, v. Gräfe's Arch. 22. Bd. Uhthoff, v. Gräfe's Arch. 29. Bd.

5. Die Entzündungen der Uvea: Iritis, Cyclitis, Chorioiditis.

§ 380. Alle heftigen oder langdauernden Entzündungen eines der drei Uvealabschnitte führen meist auch zu Mitbetheiligung der übrigen und ziehen leicht die benachbarten, nicht zum Uvealtractus gehörigen

Theile in Mitleidenschaft.

Die Entzündung der Regenbogenhaut, die Iritis, gibt sich dadurch zu erkennen, dass zunächst die vorderen Ciliargefässe und die mit ihnen communicirenden, die Cornea unmittelbar umgebenden Conjunctivalgefässe stärkere Füllung zeigen, eine Veränderung, die als Ciliaroder Pericornealinjection bezeichnet wird und eine circa 3—6 mm breite, leicht bläuliche Röthung rings um die Cornea bildet. Die Iris verliert sodann ihren Glanz, wozu eine leichte Trübung des Humor aqueus beiträgt; sie verfärbt sich, wird in Folge stärkerer Gefässfüllung mehr röthlich, ohne dass gewöhnlich gröbere Gefässe dabei sichtbar werden. Ein Hauptmerkmal bilden weiterhin Verklebungen des Pupillarrandes mit der ihm anliegenden Linsenkapsel. Diese als hintere Synechieen bezeichneten Adhäsionen der Iris sind entweder ganz schmal und treten bei Dilatation der Pupille als feine, an der Kapsel adhärente Spitzen hervor oder aber sie sind breit und heften einen grösseren Abschnitt, oder auch (ringförmige Synechie oder Pupillarabschluss) den ganzen Pupillarrand an die Kapsel fest. Bei stärkeren Graden der Iritis wird die Iris verdickt, aufgelockert, die Trübung des Kammerwassers wird stärker, es kann sich sogar durch Senkung eiterigen Exsudates ein Hypopyon im unteren Theil der vor-

deren Kammer bilden und die Pupille sich mit Exsudatmembran an-

füllen (Pupillarverschluss).

Die eben beschriebene Form der Entzündung wird auch plastische Iritis genannt, im Gegensatz zu einer anderen Form, der Iritis serosa, bei der die makroskopisch sichtbaren Veränderungen der Iris mehr zurücktreten, dagegen punktförmige Exsudatbeschläge an der Hinterwand der Cornea die entzündliche Exsudation anzeigen. Die pericorneale Injection kann hier fast ganz fehlen, ebenso die Verfärbung der Iris und die Bildung von Synechieen. Die Exsudatbeschläge haben grauliche oder graulich-bräunliche Färbung und finden sich meist als feinste Punkte disseminirt auf der unteren Hälfte der Descemet'schen Membran. Grössere Präcipitate (bis stecknadelkopfgross) haben graulich-weisse Färbung und liegen mehr in der Nähe des Cornealfalzes. Da man früher glaubte, dass diese Punkte in der Hornhaut lägen, nannte man den Process fälschlich Keratitis punctata.

Die Iritis serosa verläuft mehr chronisch und bildet gewöhnlich nur eine Theilerscheinung einer Entzündung des ganzen Uvealgebietes, so dass im weiteren Verlauf leicht Erscheinungen von Entzündung des Corpus ciliare (Cyclitis) und von Entzündung der Choroidea sich

zeigen und das Bild der Irido-Choroiditis resultirt.

Eine allzu scharfe Trennung der beiden erwähnten Entzündungsformen der Iris ist übrigens nicht rathsam, denn einerseits ergibt die anatomische Untersuchung auch bei der Iritis serosa viel stärkere entzündliche Infiltration der Iris, als dies makroskopisch zu vermuthen wäre, andererseits kommt es bei länger dauernder Iritis serosa gewöhnlich auch zu Synechieenbildung und oft zu Verklebung der ganzen Irishinterfläche mit der Linse und umgekehrt bei der plastischen Iritis zu Präcipitaten auf der Descemet'schen Membran.

Bei fibrinös-eiteriger (plastischer) Iritis, wie sie sich leicht durch Einbringen chemisch reizender Stoffe in die vordere Kammer erzeugen lässt, wird nach Michel das die Vorderfläche der Iris überziehende Endothelhäutchen durch ein zellig-fibrinöses Exsudat von dem unterliegenden Irisstroma abgehoben. Auch zwischen Iris-Hinterfläche und Linsenkapsel sowie vor dem Endothelhäutchen in der vorderen Kammer findet sich fibrinöseiteriges Exsudat. Das Gewebe der Iris zeigt Aufquellung des Bindegewebes, starke Füllung der Gefässe, manchmal Blutextravasate und endlich diffuse, mehr oder weniger starke, perivasculäre zellige Infiltration. Der Pupillarrand ist mit der auch im Pupillargebiet vorfindlichen fibrinösen Exsudatmasse verklebt.

Bei Iritis serosa bestehen nach Knies die punkt- bis kleinstecknadelkopfgrossen graulichen Auflagerungen auf der Hinterwand der Cornea aus kleineren und grösseren Häufehen aus der Iris ausgewanderter Rundzellen, gemischt mit Detritus und Pigmentkörnchen. Unter den grösseren Herden ist der Endothelbelag der Descemet'schen Membran zu Grunde gegangen, unter den kleineren erscheint er dagegen intact. Die Iris zeigt bedeutende, nach der Vorderfläche hin an Mächtigkeit zunehmende zellige Infiltration, die da und dort sogar herdförmige Verdickungen bedingt. Nicht weniger infiltrirt ist das Corpus ciliare und die Chorioidea. Die Mitbetheiligung der Chorioidea an der Entzündung der Iris dürfte übrigens nicht bloss bei dieser Form der Iritis, sondern auch bei der fibrinös eiterigen Regel sein. Sattler fand wenigstens fast constant Rundzellen in der Choriocapillaris von Augen, die' an Iritis und Irido-cyclitis erkrankt waren.

§ 381. Die sehr häufige, oft an beiden Augen sich einstellende syphilitische Iritis unterscheidet sich makroskopisch durch nichts von dem oben gegebenen Bild der plastischen, durch Trauma, Rheuma etc. bedingten Iritis, doch kann sie auch eine Mischung zwischen der plastischen und serösen Form darbieten. Manchmal werden im Gewebe der Iris 2—6 mm grosse Knoten gebildet, die gewöhnlich Gummata genannt werden. Nach Untersuchungen von Michel und Fuchs sind auch die Formen, welche das Bild einfacher Entzündung bieten, mikroskopisch durch Knötchen charakterisirt. Die makroskopisch sichtbaren gelbrothen, meist am Pupillarrande sitzenden Syphilome der Iris bestehen aus dichtgedrängten jungen Bindegewebszellen und strotzend gefüllten Gefässen. Die Zellen sind klein, haben wenig Protoplasma und runde, stark lichtbrechende Kerne. Colberg fand ausserdem Wucherung der Adventitialzellen von Gefässen. Fuchs sah in kleinen syphilitischen Tumoren der Iris Riesenzellen und um diese Herde sowohl als in der übrigen Iris syphilitische Gefässerkrankung.

Neumann beschrieb ein Gumma, das einen Theil der Iris, des Corpus ciliare, der Sklera, Chorioidea und Retina einnahm und das auf der Schnittfläche theils markig weiss, theils schleimig und farblos aussah und aus einem weichen zellenreichen, von einem reichen Netz zarter Gefässe durchzogenen Gewebe bestand. Die makroskopisch nicht veränderten Theile der Iris und Chorioidea zeigten weit über die Grenzen der sichtbaren Infiltration hinaus starke Zellenanhäufungen, namentlich

in der Umgebung der Gefässe.

Die tuberculöse Iritis ist selten, befällt meist bloss das eine Auge und besteht gewöhnlich in einer langsamen Entwickelung von Tuberkelknötchen. Die Affection ist schon lange bekannt, aber als Granulom beschrieben worden. Da jedoch die genauere anatomische Untersuchung eine Zusammensetzung der Wucherungen aus Tuberkelknötchen erweist, ist das sog. Granulom richtiger Tuberculose der Iris zu benennen. Durch Ueberimpfung der Tuberkel auf das Kaninchen-

auge lässt sich überdies eine Impftuberculose erhalten.

Die Tuberculose der Iris kann unter dem Bild einer Iritis serosa beginnen, doch zeigen sich auf der Iris, namentlich nahe ihrem Ciliaransatz und im Fontana'schen Raum bald kleine grauliche Knötchen. Indem diese wachsen und sich vergrössern, gewinnt nach und nach die Wucherung das Aussehen eines graurothen, feine Gefässe zeigenden höckerigen Tumors, der mehr und mehr die vordere Kammer ausfüllt, wobei in der Cornea gewöhnlich Trübung und Gefässbildung auftritt. Nun kann Stillstand eintreten und die Wucherung im Laufe von Monaten rückgängig werden und verschwinden, oder aber es dehnt sich die Tuberkelbildung weiter aus, ergreift und zerstört auch das Corpus ciliare und die angrenzende Sklera und tritt schliesslich in Form eines käsigen Zerfall zeigenden Buckels oder Walles nahe der Cornealgrenze zu Tage, worauf dann langsam Phthisis bulbi folgt. Die Chorioidea bleibt oft ganz frei von Tuberkeln.

Es ist bemerkenswerth, dass in der Mehrzahl der bisherigen Beobachtungen die untere Hälfte der Iris (wenigstens im Beginn) Sitz der

Tuberkelknötchen war.

Literatur über Iritis.

Fuchs, Gumma der Iris, v. Gräfe's Arch. 30. Bd. Gräfe, Alfr., und Colberg, Gumma der Iris, v. Gräfe's Arch. 8. Bd. Knies, Iritis serosa, Arch. f. Augenheilk. 9. Bd. Michel, v. Gröfe's Arch. 27. Bd. Neumann, Gumma der Ciliargegend, v. Gröfe's Arch. 13. Bd. Sattler, v. Gröfe's Arch. 22. Bd.

Literatur über tuberculöse Iritis.

Haab, v. Gräfe's Arch. 25. Bd. Köster, Centralbl. f. d. med. Wiss. 1873. Manfredi, Annal. di Ottalm. 4. Bd. Pruneda, Costa, v. Gräfe's Arch. 26. Bd. Samelsohn, Berl. klin. Wochenschr. 1879. Weiss, v. Gräfe's Arch. 23. Bd.

§ 382. An der Entzündung des Ciliarkörpers, der Cyclitis, betheiligt sich namentlich dessen nicht musculöser Theil, d. h. die gefässreichen Ciliarfortsätze und der plane Theil bis zur Ora serrata. Häufig ist der Process mit Entzündung der Chorioidea und der Iris combinirt. Makroskopisch gibt er sich anfänglich durch leichte Trübung des Humor aqueus und des vorderen Theiles des Glaskörpers, Präcipitate auf der Hinterfläche der Hornhaut und leichte Exsudation im Pupillargebiete zu erkennen, worauf aber bald Verlöthung der ganzen Rückseite der Iris mit der Linsenkapsel und Retraction der Ciliarzone der Iris folgt, wodurch die Peripherie der Kammer vertieft wird. Die von den Ciliarfortsätzen ausgehende entzündliche Exsudation bildet sowohl zwischen Iris und Linse als zwischen Irisperipherie und Ciliarfortsätzen (hinterer Kammerfalz) allmählich sich organisirende bindegewebig werdende Massen, durch deren Zusammenziehung die Iris nach hinten gezogen wird. Ebenso können auch die vor und hinter der Linse befindlichen Exsudatmassen, welche bei ihrer bindegewebigen Umwandlung schrumpfen, das Corpus ciliare von der Sklera ab- und gegen die Bulbusaxe hinzerren. Die der Cyclitis immer folgende tiefe Alteration des Glaskörpers, die sich in einer Trübung desselben durch zelliges und fibrinöses Exsudat, in Bildung von fetzigen dünnen Membranen, sowie durch Schrumpfung zu erkennen gibt, führt gewöhnlich zu totaler Netzhautablösung und zu kataraktöser Trübung und Schrumpfung der Linse. Ist die Entzündung eine heftige und nimmt die Exsudation einen eiterigen Charakter an, so kann sich, ohne dass vielleicht die Iris schon stark an der Entzündung Theil nimmt, in der vorderen Kammer ein Hypopyon bilden. Die eiterige Cyclitis führt oft zu Entzündung des ganzen Uvealgebietes und zu Panophthalmie, während die fibrinöse Cyclitis mit langsamer Phthisis bulbi endigt, wobei oft starke intercurrente oder anhaltende Herabsetzung des intraocularen Druckes eine charakteristische Erscheinung bildet.

Die Ursachen der Cyclitis sind, abgesehen von den Entzündungen, die von der Iris oder Chorioidea auf das Corpus ciliare übergehen namentlich Verletzungen durch Wunden oder eingedrungene Fremdkörper. Zuweilen erregt eine Wunde der pericornealen Skleralzone erst im Vernarbungsstadium Entzündung im Corpus ciliare, wobei die Narbe sich einzieht und auf dasselbe drückt, oder ektatisch wird und dadurch Veranlassung zu Zerrung der Iris und des Corpus ciliare gibt.

Verletzungen führen mitunter nicht bloss zu Entzündung des von ihnen betroffenen Ciliarkörpers, sondern auch zu Cyclitis des anderen Auges und damit zu der als sympathische Entzündung bezeichneten Erkrankung des zweiten Auges. Sie kommt nur nach traumatischer Cyclitis oder Iridocyclitis mit Perforation der Bulbuskapsel durch Stich, Schnitt, Ruptur oder Fremdkörper vor, nie nach spontaner

Entzündung des ersten Auges. Das zweite Auge kann schon nach 3 Wochen, aber auch erst nach 20 Jahren von der sympathischen Entzündung ergriffen werden. Im letzteren Falle lassen sich gewöhnlich im inducirenden Auge noch active Entzündungsvorgänge nachweisen, die vielleicht erst nach längerer Ruhe daselbst wieder aufgetreten sind. Auch phthisische zusammengeschrumpfte Bulbi können noch sympathische Entzündung erregen.

Auf welchem Wege die Entzündung auf das andere Auge übergeht, ist noch nicht sicher bekannt. Die Hypothese, dass die Ciliarnerven jene Bahn bilden, ist in neuerer Zeit wieder von den meisten Beobachtern aufgegeben worden, indem sie der ursprünglichen Mackenzie'schen Annahme, dass die Ueberwanderung auf dem Wege der Sehnerven stattfinde, beistimmen. Die Untersuchungen von Deutschmann (v. Gräfe's Arch. 30. Bd. und Veber die Ophthalmia migratoria, Hamburg 1889) und Leber ergeben, dass die sympathische Entzündung als Neuritis und Perineuritis auf den Sehnerv übergeht. Ersterer nimmt an, dass Mikroorganismen diese Propagation verursachen. Gifford (Arch. f. A. 17. Bd.) wies nach, dass beim Kaninchen Milzbrandbacillen vom Glaskörper des ersten Auges anfangs entlang den grossen Gefässen des Opticus vordringen, dann durch die Orbita ausserhalb der Duralscheide des Sehnerven in die Schädelhöhle wuchern und von dort durch den Subvaginalraum in den Suprachorioidalraum des zweiten Auges herabsteigen.

§ 383. Die **Chorioiditis** oder die Entzündung der Aderhaut dehnt sich oft auch auf die Iris und das Corpus ciliare (Irido-chorioiditis) oder auf die Retina (Chorioretinitis) aus, oder es dringen zum mindesten die Entzündungsproducte in die Retina oder den Glaskörper ein.

Rei der acuten Chorioiditis sind nach Sattler zuerst die nach aussen von der Choriocapillaris liegenden pigmentlosen Lagen (ein feines elastisches Netzwerk, in welchem kleine Arterien und Venen verlaufen) und alsdann die Capillaris selbst Hauptsitz der zelligen Infiltration; die pigmentirten äusseren Schichten der Chorioidea sind weniger davon betroffen. Bei Zunahme der zelligen Infiltration ist die Grenze zwischen der Choriocapillaris und der infiltrirten pigmentlosen, nicht selten auch von Extravasaten durchsetzten Schicht nicht mehr erkennbar, während die nach aussen folgenden pigmentirten Schichten — die Lage der grösseren Gefässe und die Suprachorioidea — in der Regel viel weniger mit Zellen infiltrirt, dagegen mehr durch fibrinöses Exsudat auseinandergedrängt und von Blutextravasaten durchsetzt sind. Bei acuter eiteriger Aderhautentzündung kommt es nicht selten zu hyalinen, mit Eiterkörperchen gemischten Ausscheidungen auf die innere der Retina anliegende Oberfläche der Glaslamelle, wodurch das Pigmentepithel der Retina durchbrochen und zerstört wird.

Die acute Chorioiditis suppurativa wird durch Infection bedingt und kommt danach bei verunreinigten Wunden oder Geschwüren der Hornhaut und Sklera, ferner bei septischer Embolie und bei Meningitis cerebrospinalis zur Beobachtung. Sie ist durch rasch wachsende Chemosis der Conjunctiva Bulbi, leichte Exsudation im Pupillarbereich und Hypopyon charakterisirt, welchen ein gelblich-grauer Reflex in der Tiefe des Auges, der von Eiteransammlung im Glaskörper herrührt, auf dem Fusse folgt. Während bei Cerebrospinalmeningitis die Entzündung damit meist ihren Höhepunkt erreicht, und der weitere Verlauf

ähnlich dem bei Cyclitis sich gestaltet, ergreift die septische Entzündung des Uvealtractus gewöhnlich rasch das ganze Auge; es kommt zu eiteriger Infiltration der Tenon'schen Kapsel, Unbeweglichkeit des etwas vorgedrängten Bulbus, d. h. zu **Panophthalmie**, wobei auch die Cornea eiterig infiltrirt wird. Es kann dann entweder der Eiter die Bulbuskapsel durchbrechen oder es tritt bloss Schrumpfung und Phthisis Bulbi ein.

Die durch Embolie septischer, resp. bakteritischer Substanzen bedingte metastatische Ophthalmie kommt im Gefolge allgemeiner Pyämie vor, es kann aber auch die Entzündung des einen oder beider Augen die einzige Metastase im ganzen Körper sein. Jede septische Wunde kann das Material einer solchen Embolie liefern, ein Panaritium sowohl wie der puerperale Uterus, letzterer aber vorzugsweise häufig. Oft bildet auch Endocarditis mit Wucherung von Kokken auf den Klappen das Mittelglied oder den Ausgangspunkt der Infection. Heiberg, Hosch, Wedl und Bock fanden Zooglöamassen in den Gefässen

der Chorioidea und Retina, MICHEL in der Iris.

Die chronischen Éntzündungen der Chorioidea fallen grösstentheils ins Gebiet der Chorioiditis und Chorioretinitis disseminata, bei welcher sich in der Aderhaut (ohne dass die Iris sich gewöhnlich an dem Processe betheiligt) circumscripte Entzündungsherde bilden, die zu Beginn bald mehr in den peripheren, bald mehr in den centralen Theilen der Membran zerstreut sind. Wächst ihre Zahl, indem schubweise da und dort neue solche Herde sich bilden, so können sie stellenweise confluiren. Die Herde besitzen anfangs eine gelbrothe Farbe und etwas verwaschene Grenzen. Allmählich geht die Färbung, indem die Herde sich noch etwas vergrössern, in eine gelbe, dann weissliche über, und inmitten der hellen, runden oder ovalen oder unregelmässig begrenzten Flecken können sich kleinere oder grössere Pigmentinseln (Fig. 433) bilden. Häufig werden auch die Ränder der Herde von Pigment eingesäumt.

Neben den hellgelben oder weissen Herden können von Anfang an rundliche oder vielgestaltige Pigmentflecken von tiefschwarzer Färbung auftreten, welche ebenfalls langsam wachsen und oft sehr zahlreich sind. Manchmal bilden sie sogar die Mehrzahl der Erkrankungsherde. Eine von Förster als Chorioiditis areolaris bezeichnete, besonders im hinteren Theil der Chorioidea auftretende Form der Entzündung charakterisirt sich dadurch, dass die langsam grösser werdenden Pigmentflecken sich im Centrum aufhellen. In dieser Weise kann die ganze Chorioidea erkranken, doch treten mitunter nur vereinzelte Herde auf. Ferner kann der hintere Pol des Auges frei bleiben und nur die Peripherie erkranken oder umgekehrt. Letzteres führt zur Chorioiditis posterior, bei welcher gewöhnlich auch die Retina stark in Mitleidenschaft gezogen wird. Uebrigens zeigen schon bei jeder floriden Chorioiditis die Retinalgefässe starke Füllung, und auch an der Opticuspapille lässt sich gewöhnlich Capillarhyperämie constatiren.

Die anfänglich kleinen und von intactem Pigmentepithel bedeckten Herde bestehen aus einer vascularisirten knötchenförmigen Ansammlung dicht gedrängter farbloser Rund- und Spindelzellen. In grösseren Herden findet sich auch amorphes und fibrinöses Exsudat zwischen den Zellen eingelagert und es fehlt dann das Pigmentepithel über den mit der Retina sich verlöthenden Herden, resp. es wandeln sich dessen Zellen in farblose abgeplattete Zellen um (Herzog Carl in Bayern). Die Knoten

können spurlos wieder verschwinden (v. Wecker), führen indessen häufiger zu umschriebenen Atrophieen, an denen die Retina fest adhärirt.

Letzteres hängt damit zusammen, dass in den älteren Chorioidalknoten eine bindegewebige Umwandlung eintritt, dass ferner die Glasmembran der Chorioidea verloren geht, worauf die verdickten Radiärfasern der Netzhaut in den Chorioidalherd hineinwuchern. Stäbchen und Zapfen und die äusseren Körner gehen an diesen Stellen zu Grunde. Das Pigmentepithel dagegen geräth oft in Wucherung und führt zu starken Anhäufungen von Pigment.

Die Chorioidea kann an Stelle der früheren knotenförmigen Infiltrate ganz oder theilweise zu Grunde gehen, so dass an deren Stelle bloss etwas Bindegewebe mit wenigen oder gar keinen Ge-

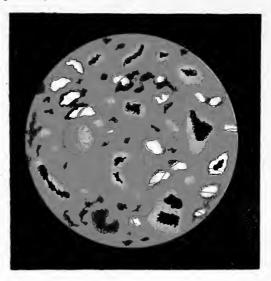

Fig. 433. Chorioiditis disseminata. Ophthalmoskopisches Bild des Augenhintergrundes.

fässen übrig bleibt, welches grell weiss erscheinende Flecken bildet. Ob die oft so zahlreichen Pigmentherde vom Pigmentepithel oder vom Chorioidalpigment gebildet werden, bleibt noch zu untersuchen.

Herzog Carl in Bayern wies bei Albuminurie ausgebreitete arte-

riitische Veränderungen auch in der Chorioidea nach.

Literatur über Chorioiditis suppurativa.

Heiberg, Centralbl. f. d. med. Wiss. 1874. Hirschberg, Arch. f. Augenheilk. 9. Bd.

Hosch, v. Gräfe's Arch. 26. Bd.

Michel, v. Gräfe's Arch. 27. Bd.

Roth, Deutsche Zeitschr. f. Chir. 1. Bd. Sattler, v. Gräfe's Arch. 22. Bd.

Wedl und Bock, Path. Anatomie des Auges 1886.

Literatur über Chorioiditis disseminata.

Carl Theodor, Herzog in Bayern, v. Grüfe's Arch. 25. Bd., und Ein Beitrag zur pathol. Anatomie des Auges bei Nierenleiden, 1887.

Iwanoff und v. Wecker, Handb. von Grüfe und Saemisch 4. Bd.

Schön, Klin. Monatsbl. f. Augenheilk. 1875.

§ 384. Syphilitische Entzündungen sind in der Chorioidea viel weniger häufig als in der Iris, doch kommen kleinere oder grössere in der Aequatorialgegend vertheilte syphilitische Herde ganz ähnlich denen vor, die bei der Chorioiditis disseminata geschildert wurden. Eine andere Form der syphilitischen Aderhautentzündung ist bloss durch diffuse, staubartige Trübung des Glaskörpers, namentlich des axialen Theiles desselben charakterisirt, wodurch die Papille und deren Umgebung stark verschleiert wird. Eine fernere aber seltene Form führt zu ausgebreiteter massiger Infiltration der Chorioidea und Retina in der Gegend des hinteren Poles mit nachfolgender starker bindegewebiger Atrophie. Alle diese syphilitischen Chorioidalentzündungen be-

dürfen noch genauerer anatomischer Untersuchungen.

Die Tuberculose tritt in der Chorioidea entweder als acute Miliartuberculose oder als chronische Tuberculose in Form der conglobirten Tuberkelwucherung auf, doch ist letztere selten. Die erstere Form bildet gewöhnlich eine Theilerscheinung allgemeiner Miliartuberculose, und zwar findet man nach Cohnheim in allen, nach Litten in 75 °/o sämmtlicher Fälle von allgemeiner Miliartuberculose in der Chorioidea miliare Tuberkelknötchen. Es können alle Bezirke der Chorioidea der Sitz derselben sein. Ihre Zahl hann von 3-6 bis 50-60 ansteigen, ihre Grösse variirt von 0,4-1,5 mm. Sie liegen unter der Choriocapillaris (MANZ). Die Netzhaut ist über denselben gewöhnlich nicht wesentlich verändert und nur leicht durch die Knötchen emporgewölbt. Ebensowenig alterirt ist der Glaskörper. Das Corpus ciliare und die Iris werden nur selten von miliaren Tuberkeln befallen. Die Chorioidalknötchen zeigen die typische Structur des miliaren Tuberkels. übrigen Partieen der Chorioidea sind in der Umgebung der Knötchen mit Rundzellen infiltrirt.

Die chronische Tuberculose der Chorioidea, die zur Bildung grösserer conglobirter Knoten führt, wurde zuerst von A. v. Gräfe an einem Schweinsauge durch mikroskopische Untersuchung konstatirt. Menschen bildet die Affection Tumoren in der Chorioidea, welche im Centrum verkäsen. Dabei kann die Sklera perforirt werden und die Wucherung ausserhalb derselben sich weiter ausbreiten. Es kann auch das Corpus ciliare Sitz eines Tuberkelknotens sein (Neese).

Literatur über Miliartuberculose der Chorioidea.

Brückner, v. Gräfe's Arch. 25. Bd. Busch, Virch. Arch. 36. Bd. Cohnheim, Virch. Arch. 39. Bd. Fränkel, Jahrb. f. Kinderheilk. 2. Bd. v. Gräfe, A., und Leber, v. Gräfe's Arch. 14. Bd. Litten, Volkmann's klin. Vortr. N. 119. Manz, v. Gräfe's Arch. 4. u. 9. Bd. Perls, v. Gräfe's Arch. 19. Bd

Literatur über chronische Tuberculose der Chorioidea.

v. Gräfe, dessen Arch. 2. Bd.

Haab. v. Gräfe's Arch. 25. Bd., und Zehender's klin. Monatsbl. 1884.

Manz, v. Zehender's klin. Monatsbl. 1881. Neese, Arch. f. Augenheilk. 16. Bd.

Wagenmann, Arch. f. Ophthalm. 34. Bd.

Weiss, v. Gräfe's Arch. 23. Bd.

Die Entzündungen der Retina.

§ 385. Die Retinitis tritt am prägnantesten in der Form der eiterigen, durch septische Infection bedingten Entzündung auf, sei es, dass die Entzündungserreger durch die Blutbahn (metastatische Retinitis), sei es, dass sie durch Wunden oder Geschwüre in das Innere des Bulbus eindringen. Die Entzündung kann rasch von der Chorioidea auf die Retina übergreifen, oder es kann bloss die Retina, wenigstens eine Zeit lang, Sitz des Entzündungsprocesses sein, oder es können endlich, und dies ist namentlich bei der metastatischen Retinitis

Retinitis. 963

das häufigere, sowohl in die Chorioidea als in die Retina infectiöse Emboli gelangen und in beiden Membranen gleichzeitig Entzündung erregen. In allen Fällen tendirt der Process zum Uebergreifen auf den ganzen Bulbus, d. h. zu Panophthalmie, nachdem gewöhnlich rasch die ganze Retina eiterig zerfallen ist und an ihrer Innenfläche sich dicke eiterige Auflagerungen gebildet haben.

In der durch septische Emboli verursachten Retinitis treten im Anfang zahlreiche Blutungen in der Retina auf, denen dann bald eiterige Infiltration folgt. Es gelang in mehreren Fällen in den Retinal-

gefässen aus Kokken bestehende Pfröpfe nachzuweisen.

Wenn die Entzündung weniger stürmisch verläuft (z. B. im Gefolge eiteriger Keratoiritis, Verletzungen etc.), breitet sich die eiterige Infiltration zuerst in der Nervenfaserschicht aus und greift dann auf die Ganglienzellenschicht und die anderen Schichten über. Zugleich wird das Gewebe von feinkörniger und faserstoffiger Exsudation, ferner von Blutextravasaten und Fettkörnchenzellen durchsetzt und trüb, wobei die Retina sich verdickt. In den späteren Stadien des Processes hypertrophiren die Radiärfasern unter Zunahme ihrer Kerne und verlängern sich gegen die Chorioidea hin, nachdem die Stäbchen und Zapfen ge-

wöhnlich bald zu Grunde gegangen sind.

Viel häufiger ist die bei Morbus Brightii auftretende chronische albuminurische Retinitis, welche gewöhnlich auch die Sehnervenpapillen befällt und von eigenthümlichen degenerativen Gewebsveränderungen begleitet ist, die zusammen mit den entzündlichen Vorgängen ein charakteristisches Bild schaffen. In der Umgebung der Papille, die gewöhnlich geröthet, geschwellt und undeutlich begrenzt ist, treten eine Menge radiärer streifiger oder auch rundlicher Blutungen gemischt mit kleinen und grossen weissen, unregelmässigen Flecken auf, die manchmal zu ausgebreiteten Massen confluiren und den Opticus dicht umgeben. Die Retinalgefässe, namentlich die Venen zeigen abnorm starke Füllung und Schlängelung. In der Gegend der Macula lutea treten gewöhnlich weisse Flecken auf und bilden durch reihenweise Anordnung oft eine charakteristische Sternfigur.

Die beschriebenen Veränderungen findet man gewöhnlich in beiden

Augen, allerdings meist in verschiedenem Grade.

Die weissen Flecken entsprechen bald dichten Anhäufungen von Fettkörnchenzellen, welche namentlich in und zwischen den Körnerschichten liegen, bald zu Klumpen gehäuften glashellen Kugeln und Tropfen, bald kolloidartigen Schollen und Ballen, die Faserstoffgerinnseln ähneln. Die Klumpen und Schollen liegen gewöhnlich in der Zwischenkörnerschicht und sind wahrscheinlich Produkte von Blutextravasaten. Ferner findet man kolbig und spindelförmig angeschwollene Nervenfasern und Nester von Ganglienzellen ähnlichen Körpern, welche nach H. Mül-LER aus verdickten Nervenfasern hervorgehen. Die weissen Fleckchen, welche in der Maculagegend die Sternfigur bilden, beruhen auf fettiger Degeneration der inneren Enden der Radiärfasern. Von eigentlich entzündlichen Veränderungen treffen wir: zahlreiche Lymphkörperchen, besonders längs der Gefässe, fibrinöses Exsudat in den Zwischenräumen des Gewebes und Hyperplasie des Stützgewebes. Die Erkrankung des Gefässsystemes documentirt sich durch ausgebreitete Arteriitis (Herzog CARL), Sklerose und Verdickung der Gefässwände der kleineren Arterien und Capillaren. Aus einer Alteration der Gefässwandungen resultiren wohl die vielen Blutextravasate in der Netzhaut. In der Nervenfaserschicht haben sie mehr streifige, in den tieferen Schichten mehr rundliche Form.

Im Opticus wurden Infiltration mit Lymphzellen, Hypertrophie des interstitiellen Bindegewebes und umschriebene graue Degeneration gefunden.

Bei **Diabetes** können, wenn auch seltener, ähnliche Retinalveränderungen auftreten, wie bei Nierenerkrankung. Oft finden sich aber bloss

Netzhautblutungen.

Die als diffuse chronische Retinitis bezeichnete Entzündung tritt meist secundär nach Entzündung des Uvealtractus auf und zeigt sich namentlich in den inneren Netzhautschichten, wo sie zuerst durch diffuse zellige Infiltration, später durch interstitielle Bindegewebswucherung gekennzeichnet ist. Die Radiärfasern verdicken und verlängern sich entsprechend der Dickenzunahme der Netzhaut, und mit ihnen hypertrophirt auch das übrige Stützgewebe der Netzhaut und die Adventitia der Gefässe. Die Wucherung der Radiärfasern überragt manchmal die Retina und bildet auf der Glaskörperseite derselben eine beträchtliche Lage reticulären Bindegewebes, während der nervöse Theil der Retina sich durch Atrophie vermindert, namentlich die Nervenfaser- und Ganglienzellenschicht, in geringerem Grad auch die Stäbchen und Zapfen. In einzelnen Fällen können letztere auch eine eigenthümliche Hypertrophie erfahren, und zwar namentlich dann, wenn in Folge der Retinitis oder auch aus anderer Ursache Ablösung der Netzhaut eingetreten ist. Sie werden dabei sowohl im Aussen- als Innenglied bis aufs Dreifache verlängert, unregelmässig verdickt und können faserige oder feingestrichelte Conglomerate von beträchtlicher Grösse und rundlicher Gestalt bilden.

Mit dieser Entzündungsform nahe verwandt ist die herdförmige Retinitis der äusseren Schichten, wie sie bei der Chorioretinitis disseminata beobachtet wird, wobei es oft schwer fällt zu entscheiden, ob der Process in der Netzhaut bloss als Folge der Chorioiditis oder als selbständig aufzufassen ist. Es werden hiebei dünne, formlose Exsudatmassen zwischen Chorioidea und Retina mit umschriebener Zerstörung des Pigmentepithels und Zerfall der Stäbchen und Zapfen eingelagert, oder es kann auch das Retinalpigment herdförmige Wucherungen eingehen, wodurch die intra vitam zu beobachtenden Pigmentflecken gebildet werden. Weiterhin wuchert das Bindegewebe der äusseren Retinalschichten und der Stützfasern gegen die Chorioidea hin, und die dadurch gebildeten bindegewebigen Auswüchse schliessen theils normal erhaltene, theils in Zerfall begriffene Theile der Stäbchen- und Zapfenschicht, sowie umfängliche, durch Wucherung der Pigmentzellen gebildete Pigmenthaufen und von Pigment umgebene oder auch freiliegende grössere und kleinere drusenförmige Excrescenzen der Glaslamelle der Chorioidea ein. Das Pigment kann dann ferner auch nach vorn in die Retina vordringen und in derselben unregelmässige, aus körnigen Massen bestehende Ansammlungen bilden. Endlich kann die Bindegewebsdegeneration und damit auch die Pigmentirung die inneren Schichten der Retina ergreifen, und dann treten die Pigmentansammlungen namentlich längs der Retinalgefässe (vergl. Fig. 434) auf.

Bei der eben beschriebenen Retinitis ist die Pigmentirung etwas Secundäres. Es gibt indessen noch eine Retinalaffection, bei welcher eine Pigmentirung der Netzhaut von Anbeginn an das wesentliche Merkmal bildet, welche daher den Namen **Retinitis pigmentosa** (Fig. 434)

Retinitis. 965

erhalten hat. Ob die Erkrankung wirklich den Entzündungsprocessen zuzuzählen ist, erscheint noch fraglich. Meist fehlen Entzündungserscheinungen gänzlich, weshalb man die im übrigen gut charakterisirte Affection besser als **primäre Pigmentdegeneration** der Netzhaut bezeichnet. Die Erkrankung ist ophthalmoskopisch durch Verschmälerung der Retinalgefässe, namentlich der Arterien, durch leichte atrophische, d. h. gelblich-weisse Verfärbung der Sehnervenpapille, deren Conturen gewöhnlich scharf bleiben, und endlich ganz besonders durch eigenthümliche disseminirte unregelmässige Ansammlungen tief schwarzen Pigmentes in der Retina und zwar namentlich in einer zwischen hinte-

rem Pol und Aequator liegenden Zone (Fig. 434) charakterisirt. Die Pigmentflecken sind bald nur spärlich und klein, bald zahlreich und gross und liegen zum Theil perivasculär oder in der Fortsetzung der sich allmählich verlierenden Gefässe. Im Allgemeinen sind die Pigmentfleckchen im Gegensatz zu den rundlichen und klumpigen der Chodisseminata rioretinitis mehr fein, zackig, knochenkörperchenartig gestaltet; nur da, wo sie sehr zahlreich auftreten. bilden sich durch Con-

fluenz umfänglichere grosse tiefschwarze Pigmentmassen, die rundliche

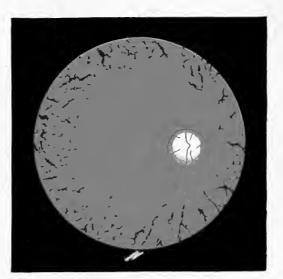

Fig. 434. Retinitis pigmentosa. Ophthalmoskopisches Bild des Augenhintergrundes.

Lücken enthalten. Helle, durch Infiltration der Netzhaut oder Atrophie der Chorioidea bedingte Flecken fehlen dabei gänzlich, ebenso Blutungen. Die Erkrankung befällt immer beide Augen und kann vererbt werden.

Die histologischen Veränderungen in späteren Stadien des Processes sind: hochgradige Hypertrophie des Bindegewebsgerüstes der Netzhaut, hyaline Verdickung der Gefässwandungen mit Obliteration der feineren Aeste, Atrophie des Pigmentepithels, sowie Neubildung von stark pigmentirten Epithelzellen und Eindringen des Pigmentes in die Retina, wo es sich namentlich auch in den Gefässscheiden ablagert. Allmählich gehen alle nervösen Elemente der Retina zu Grunde, mit Ausnahme der Nervenfaserschicht. Die drusigen Verdickungen der Glaslamelle finden sich gewöhnlich auch hier in grosser Menge.

Die nicht gerade häufige syphilitische Retinitis tritt an einem

Die nicht gerade häufige syphilitische Retinitis tritt an einem Auge oder auch an beiden Augen in zweierlei Form auf, erstens als diffuse Retinitis ganz analog der oben geschilderten, und zweitens (sehr selten) als centrale recidivirende Retinitis. Anatomische Untersuchungen der letzteren fehlen noch. Ophthalmoskopisch sieht man in der Gegend der Macula eine graugelbliche Trübung.

Die Tuberkulose befällt die Retina nur höchst ausnahmsweise.

Literatur über eiterige Retinitis.

Heiberg. Centralbl. f. d. med. Wiss. 1874.

Hosch, v. Gräfe's Arch. 26. Bd.

Litten, Zeitschr. f. klin. Med. 2. Bd.

Michel, v. Gräfe's Arch. 23. Bd. Roth, Dtsch. Zeitschr. f. Chir. 1872.

Wagenmann, v. Gräfe's Arch. 33. Bd., wo die weitere Literatur.

Literatur über Bright'sche Retinitis.

Carl Theodor, Herzog in Bayern, Ein Beitrag zur pathologischen Anatomie des Auges bei Nierenleiden, 1887.

Müller, H., v. Gräfe's Arch. 4. Bd., und Würzb. med. Zeitschr. I.

Nagel, v. Gräfe's Arch. 6. Bd.

Poncet, Gaz. méd. dc Paris 1876.

Treitel, v. Gräfe's Arch. 22. Bd.

Literatur über Retinitis pigmentosa.

Donders, v. Gräfe's Arch. 3. Bd.

Junge, v. Gräfe's Arch. 5. Bd.

Leber, v. Gräfe's Arch. 15. Bd.

Landolt, v. Gräfe's Arch. 18. Bd. Müller, H., Gesammelte Schriften.

Pope, Ophth. Hosp. Rep. 4. Bd.

Schweigger, v. Gräfe's Arch. 5. u. 9. Bd.

Literatur über diabetische Retinitis.

Leber, Handb. von Gräfe und Saemisch 5. Bd., wo weitere Literatur über Retinitis. Michel, Arch. f. klin. Med. 22. Bd. Nettleship, Ophth. Hosp. Rep. IX.

7. Die Entzündung der Sehnerven.

Die Entzündung der Sehnerven kann entweder bloss das intraoculäre Ende des Opticus (Papillitis nach Leber) oder bloss den Sehnervenstamm (retrobulbäre Neuritis) oder beide zusammen befallen. Die Entzundung der Papille, die Papillitis, tritt in mehr oder weniger hohem Grade zu jeder stärkeren Retinitis hinzu (Neuro-oder Papillo-retinitis). Ganz besonders aber ist dies bei der Brightschen Netzhautentzündung der Fall. Es kann indessen die Papille auch ganz für sich allein die Erscheinungen der Entzündung zeigen, und zwar dann, wenn eine Entzündung vom Sehnervenstamm oder auch vom Gehirn her bis zur Papille vorgeschritten ist (Neuritis optica descendens), oder wenn in Folge von raumbeengenden Tumoren im Schädel die Subarachnoidalflüssigkeit in den Zwischenscheidenraum des retrobulbär nicht-entzündeten Sehnerven hineingepresst wird. In letzterem Falle kommt es oft rapide zu einer hochgradigen Schwellung der Papille mit starken Stauungserscheinungen in den Retinalvenen (starke Schlängelung und Blutextravasate), weshalb diese Form der Papillitis auch als Stauungspapille bezeichnet wird.

Die Papillitis gibt sich ophthalmoskopisch dadurch zu erkennen, dass die Grenzen der Sehnervenscheide undeutlich werden, wobei die Papille selbst trüb, geröthet und geschwellt wird, namentlich in der nasalen Hälfte. Zugleich pflegt eine stärkere Füllung der Retinalvenen und eine leichte Verschleierung der circumpapillären Retinalzone aufzutreten. In stärkeren Graden der Entzündung nimmt die Schwellung der Papille zu. Die Gefässe werden durch die zunehmende, auf Infiltration beruhende Trübung des Gewebes mehr und mehr im Bereich

der Papille und namentlich an der Grenze derselben verschleiert und verdeckt, es treten mehr und mehr kleine radiär-streifige Blutextravasate in der grau-rothen, trüben Nervensubstanz auf, und die ganze Papille ist oft so verwischt, dass sie nur mit Mühe als solche erkannt werden kann.

Bei der Stauungspapille überwiegt die hügelartige Schwellung der Papille und die Stauung in den Retinalvenen über die Infiltrationstrübung des Opticus, aber sehr oft lässt sich aus dem ophthalmoskopischen Aussehen allein nicht sicher entscheiden, ob die Papillitis von Albuminurie oder von einem Hirntumor oder von einer descendirenden Neuritis herrührt. Auch die mikroskopische Untersuchung ergibt in allen drei Fällen dieselben Gewebsveränderungen, nur betonen einzelne Autoren, dass bei der Stauungspapille im Anfang blosses Oedem der Papille die starke Schwellung derselben verursache. Später zeigt aber auch die Stauungspapille die Erscheinungen der Entzündung, d. h. Infiltration des Gewebes mit Lymphkörperchen, namentlich längs der Gefässe, varicöse Hypertrophie der Nervenfasern, kleine Blutextravasate und formloses, feinkörniges Exsudat zwischen den Faserzügen. Auch spärliche Fettkörnchenzellen und Corpora amylacea können auftreten. Weiterhin tritt eine Zunahme des Bindegewebes ein, und gleichzeitig verfallen die nervösen Elemente der Atrophie, so dass schliesslich an Stelle der Papille nur eine flache oder sogar leicht excavirte Bindegewebsschicht liegt, die ophthalmoskopisch durch ihre kalte weisse Färbung, den Mangel feinerer Gefässe und die Schmalheit der auf ihr zusammenlaufenden Retinalgefässe auf's Deutlichste die Atrophie der Papille kund gibt.

Dass bei der Stauungspapille eine Verdrängung der Subarachnoidalflüssigkeit nach dem Scheidenraum des Opticus stattfindet, wurde daraus geschlossen, dass in Fällen erhöhten intracraniellen Druckes die Opticusscheide dicht hinter dem Bulbus eine ampulläre Anschwellung zeigt, die auf einer Ausdehnung derselben durch darunter angesammelte Flüssigkeit, also auf einem Hydrops der Sehnervenscheide beruht. Die angestaute Flüssigkeit presst den Nerv hinter der Lamina cribrosa zusammen, verhindert den Rückfluss des Blutes in der Centralvene und soll dadurch auch die Entzündung der Papille verursachen. Da blosse Venenstauung gewöhnlich keine Entzündung verursacht, so ist es nicht unmöglich, dass die gleichzeitig stattfindende Compression der Arteria centralis retinae zu zeitweiliger Absperrung des Blutzuflusses und damit möglicherweise zu Entzündung der Papille führt. Leber nimmt an, dass die in den Scheidenraum hineingepresste Cerebralflüssigkeit entzündungserregende Eigenschaften habe. Von Anderen (Huguenin) ist nachgewiesen, dass selbst von einem ganz entlegenen, z. B. im Schläfenlappen sitzenden Tumor aus eine Perineuritis des Sehnervenstammes ausgehen kann, so dass also eine vom Tumor auf die Meningen und die Optici übergehende Entzündung die Papillitis hervorruft. Es ist sehr wohl möglich, dass dieser Zusammenhang eines intracraniellen Tumors

mit Papillitis ein häufigerer ist, als bisher angenommen wurde.

Die Perineuritis des Opticusstammes, wie sie auch bei Orbitalentzündungen, Meningitis basilaris, Hirntumor (Zellweger) etc. vorkommt, kennzeichnet sich dadurch, dass im Intervaginalraum des Sehnerven eine entzündliche, zellig-seröse oder zellig-fibrinöse Exsudation auftritt. Ferner kommt eine Vermehrung der Endothelzellen vor, welche das im Intervaginalraum ausgespannte feine Balkengewebe überziehen.

Unter Umständen kann dann eine zellenreiche entzündliche Exsudat-

schicht den ganzen Intervaginalraum des Opticus ausfüllen.

Die Neuritis interstitialis, charakterisirt durch eine zellige Infiltration des Stützgewebes des Opticus, begleitet oft die Perineuritis und führt zu Hyperplasie des Bindegewebes und zur Atrophie der Nervenbündel. Endlich kann, in Begleitung der beiden vorigen oder auch selbständig, die Entzündung die Nervenfaserbündel selbst befallen, wobei es unter Zerfall des Nervenmarkes und Auftreten zahlreicher Fettkörnchenzellen zu Atrophie der Nervenfasern, d. h. zu grauer Degeneration des Sehnerven kommt. Dies würde nach Leber als Neuritis medullaris zu bezeichnen sein.

Die syphilitische Entzündung des Opticus tritt manchmal zu einer specifischen Retinitis hinzu (Neuroretinitis), kann aber auch mehr selbständig auftreten, sei es in der Form einfacher Entzündung, sei es in der Form gummöser Infiltration. Es kann der ganze Sehnerv oder

das Chiasma von gummöser Wucherung durchsetzt werden.
Die Tuberculose des Sehnerven wurde bis jetzt nicht häufig Die Miliartuberkel der Opticusscheide, die zuerst von beobachtet. MICHEL, dann von Deutschmann beobachtet wurden, dürften wohl öfter vorkommen, als man bis jetzt annahm. Die experimentellen Untersuchungen von Deutschmann zeigen wenigstens, dass bei Kaninchen nach tuberculöser Infection des Schädelraumes sehr bald Miliartuberkel in der Opticusscheide hinter dem Bulbus auftreten, ohne dass im Anfang die centrale Strecke des Opticusstammes Entzündung erkennen lässt. — Die chronische Tuberculose kommt im Opticus selten vor, doch kann unter Umständen ein grosser Theil des Nerven von tuber-culösen Granulationswucherungen durchsetzt und so zur Atrophie gebracht werden.

Literatur über Entzündungen des Sehnerven.

Deutschmann, v. Gräfe's Arch. 27. Bd.

Huguenin, Correspbl. f. Schweizer Aerzte 1882.

Leber, Transact. of the internat. med. Congr. London 1881, und Handb. von Gräfe und Saemisch 5. Bd., wo die weitere umfangreiche Literatur sich gesammelt findet.

Michel, Arch. f. klin. Med. 22. Bd. p. 448.

Sattler, v. Gräfe's Arch. 24. Bd. Zellweger, I.-D. Zürich 1887.

V. Das Glaukom.

§ 387. Als Glaukom bezeichnet man eine Erkrankung des Auges, bei welcher der intraoculare Druck über die Norm erhöht ist. Es kann in Folge davon der Bulbus steinhart werden. Während dabei die Augen Erwachsener in Form und Grösse annähernd gleich bleiben, nimmt das Auge des Kindes an Umfang zu und kann zum Hydrophthalmus werden. — Das Glaukom kann ein vorher gesundes Auge (primäres Glaukom) oder ein schon anderswie erkranktes Auge befallen (secundäres Glaukom). Ferner kann das Glaukom acut oder chronisch, mit oder ohne entzündliche Nebenerscheinungen auftreten. Findet die Drucksteigerung ganz langsam, ohne Röthung des Auges mit zeitweiligen Intermissionen statt, so wird dies Glaucoma simplex genannt. Man findet in diesem Falle dann bloss die unten erwähnte Excavation und Atrophie der Papille. Tritt das Glaukom dagegen acut auf, so wird auch das Aeussere des Auges stark verändert: es stellt

Glaukom. 969

sich hochgradige Röthung der Conjunctiva Bulbi, ja sogar Chemosis derselben ein, die Cornea wird leicht getrübt, wie rauchig, und ihre Oberfläche verliert den spiegelnden Glanz, wird matt und uneben. Die Pupille ist dabei gewöhnlich etwas erweitert. Der in Folge hiervon sichtbare, leicht graulich-grüne Schimmer in der Tiefe der weiten Pupille, wie er auch normaler Weise bei weiter Pupille älterer Leute vorkommt, gab der Krankheit den Namen Glaukom. Wo die eben erwähnte starke Mitbetheiligung der Conjunctiva, ferner starke Trübung der Cornea (vielleicht auch des Glaskörpers) sich einstellen und das Bild einer Ophthalmie zu Stande kommt, spricht man auch von Glaucoma inflammatorium. In beiden Fällen kann bei ziemlich acut und heftig auftretender Drucksteigerung ausser der Härte des Bulbus und der Mattheit der Cornea, verbunden mit leichter pericornealer Röthung jegliche weitere makroskopische pathologische Veränderung fehlen. Beim Glaucoma haemorrhagieum gesellen sich zu den geschilderten Veränderungen noch Blutungen in Retina, Glaskörper, Vorderkammer etc. hinzu.

Die anatomischen Veränderungen, welche das Auge bei Glaukom erleidet, lassen sich in primäre und secundäre trennen. Die ersteren erscheinen im Wesentlichen chronisch-entzündlicher Natur zu sein, wäh-

rend die letzteren mehr atrophischer, degenerativer Art sind.

Nach den einen Untersuchungen (v. Arlt, Fuchs, Birnbacher und Czermak u. A.) gibt eine chronische Chorioiditis namentlich der vorderen Chorioidalpartieen den Anstoss zu einer Flüssigkeitszunahme und zu einer Drucksteigerung im Bulbus. Nach Anderen (KNIES, Weber, Sargent etc.) wäre der Schwerpunkt in eine circumscripte entzündliche Infiltration der Umgebung des Schlemm'schen Kanales zu verlegen, welche zur Bildung zellenreichen Gewebes im Fontana'schen Raume (peripherste Partie der vorderen Kammer) und an der Vorderfläche der Iris führt. In Folge dessen entsteht dann eine Obliteration des Fontana'schen Raumes, wobei die Irisperipherie mit der Peripherie der Cornea, d. h. mit deren Membrana Descemeti verlöthet wird. Da vom Fontana'schen Raum aus der Hauptabfluss des intraocularen Saftstromes aus dem Bulbus-Inneren vor sich geht, so tritt bei Obliteration desselben Stauung und damit die für Glaukom charakteristische intraoculare Drucksteigerung auf. Wieder andere Untersuchungen ergaben starke Veränderungen an und in den Gefässen und manche Beobachter leiteten hiervon die Genese des Processes ab, so namentlich Klebs, der auf die Verlegung der chorioidalen Venen durch Blutplättchenthrombosen, welche sich allmählich in hyaline Thromben verwandeln, grosses Gewicht legt. BIRNBACHER und CZERMAK fanden Endothelwucherungen in den Venae vorticosae, die stellenweise das Innere des Gefässes fast ganz verlegten, dadurch ebenfalls den Blutabfluss hemmten und so Steigerung des intraocularen Druckes bewirken konnten. Von allen diesen vermuthlich primären Veränderungen des Glaukomauges ist aber noch nicht hinreichend klar festgestellt, dass sie wirklich primär und nicht auch schon secundär sind.

Als secundare pathologische Veränderung ist in erster Linie die glaukomatöse Excavation der Papille zu nennen. Da die Lamina cribrosa die schwächste Stelle der Sklera ist, gibt sie offenbar zuerst dem erhöhten intraocularen Drucke nach und wird allmählich nach hinten gedrängt. Zugleich atrophiren in Folge des Druckes die Nervenfasern der Papille, wodurch die Excavation noch mehr vertieft wird.

Die so an Stelle der Papille entstehende Grube (Fig. $435\,E$) kann 0,6 bis 1,5 mm tief werden. Die Weite der Grube beträgt 0,7 bis 1,25 mm. Die Lamina cribrosa kann bis hinter das äussere Niveau der Sklera zurückgedrängt werden.

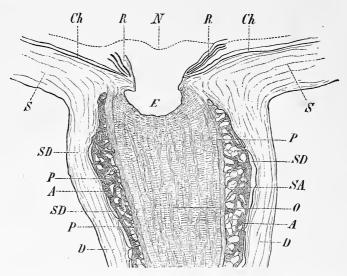

Fig. 435. Glaucoma absolutum. Längsschnitt durch den Sehnerven am Eintritt in den Bulbus. Atrophie des Sehnervenstammes. E Excavation der Papille. N Linie, die dem Contur einer normalen Papille entsprechen würde. O Opticusstamm. P Pialscheide desselben. A Arachnoidalscheide, deren Balken dicker als normal sind. D Duralscheide. SA Subarachnoidalraum des Opticus. SD Subduralraum desselben. S Sklera. Ch Chorioidea. R Retina. Vergr, 12.

In früheren Stadien ist der Grund der Grube oft mit einer Lage neugebildeten kleinzelligen Gewebes bedeckt. Später schwindet dasselbe sammt den darunter liegenden Nervenfasern, so dass der Grund der Excavation durch die nackte Lamina cribrosa gebildet wird (E); schliesslich schwinden auch die Nervenfasern und Gefässe an den Seitenwänden der Grube (Glaucoma absolutum). Auch der Opticusstamm atrophirt endlich nach langer Dauer des Processes, so dass er im Durchmesser beträchtlich abnimmt und in Folge dessen der Subarachnoidal- und Subduralraum desselben sich erweitern (SA) und SD.

In der Retina atrophirt zunächst die Nervenfaser- und Ganglienzellenschicht. Gleichzeitig treten an den Gefässen Verdickung, Sklerosirung und Varicositäten der Wandungen auf. Beim hämorrhagischen Glaukom fand Deutschmann die Netzhautgefässe zum Theil mit rothen Blutkörperchen vollgepfropft, zum Theil mit feinen fibrinartigen Massen verstopft. Auch sah er sehr starke hyaline Verdickung ihrer Wandung und das dadurch reducirte Lumen oft durch feine Fibrillenzüge vollends verschlossen.

Der Glaskörper bleibt unter Umständen normal, löst sich indessen manchmal in seinem hinteren Theil von der Retina ab. Ferner enthält er zuweilen abnorme Zellen verschiedener Gestalt, ebenso Blutkörperchen und pigmentirte Zellen.

Die Cornealoberfläche wird bei Glaukom, ähnlich wie bei Keratitis,

Glaukom. 971

matt, leicht uneben, als ob feinste Wassertröpfchen darauf lägen. Diese Erscheinung rührt jedoch nicht von Entzündung her, sondern hängt lediglich von der Drucksteigerung ab und kann daher rasch eintreten und rasch schwinden. Sie beruht nach Fuchs auf der Bildung kleiner, oft rosenkranzförmig an einander gereihter Tröpfchen von Flüssigkeit zwischen den Epithelzellen, namentlich denjenigen der tiefsten Schicht. Zwischen Epithel und Bowman'scher Membran wird ferner häufig eine structurlose oder bindegewebig aussehende neugebildete Membran getroffen. In der Bowman'schen Membran selbst sind die Kanäle, durch welche die Nerven des Epithels hindurchgehen, erweitert. Fuchs fand ausserdem in der Cornea parallel zur Oberfläche spaltförmige Lücken, die nach vorn hin successive zunahmen und die Corneallamellen auseinanderdrängten. Nach ihm sind alle diese Erscheinungen als ein durch die glaukomatöse Drucksteigerung bedingtes Oedem der Hornhaut anzusehen.

Da, wo das Glaukom als Secundärglaukom im Gefolge anderer pathologischer Processe auftritt, z. B. bei Pupillarabschluss, ektatischen Hornhautnarben, Chorioidalsarkom, Verletzungen und Luxation der Linse etc., sind die Glaukomveränderungen mit denen der Grundkrankheit complicirt. Knies fand sowohl bei Chorioidalsarkomen als bei Luxation der Linse in den Glaskörper die Obliteration des Fontana'schen Raumes; ebenso Fuchs bei Chorioidalsarkomen.

Die Auffassung, dass die Obliteration des Fontana'schen Raumes das Primäre und Hauptsächliche des Glaukomes sei, wird nicht von allen Beobachtern getheilt. Viele halten diese nur für secundär, durch das Vordrängen der Iris entstanden. Ad. Weber hält die Verlegung des Fontana'schen Raumes ebenfalls wie Knies für das Wesentliche, erklärt dessen Zustandekommen aber dadurch, dass primär die Ciliarfortsätze anschwellen und dadurch die Irisperipherie nach vorn drängen, wonach diese dann mit der Peripherie der Cornea verklebe. Fuchs, Stölting u. A. wiesen Vergrösserung des Corpus ciliare und der Ciliarfortsätze anatomisch nach. PRIESTLEY SMITH glaubt, dass die Grössenzunahme der Linse, wie er sie in Augen höheren Alters fand, das Moment bilde, welches Glaukom auslöse. Die zu grosse Linse versperre nämlich den Abfluss des Flüssigkeitsstromes aus dem Glaskörper nach der vorderen Kammer. Dadurch werde die Linse samt der Zonula Zinnii und den Ciliarfortsätzen nach vorn geschoben und die Iris an die Cornea angepresst, wodurch der Abschluss des Fontana'schen Raumes gegeben und das Glaukom perfect sei. Letztere Hypothese gilt jedenfalls nicht für solche Fälle, wo die Linse fehlt (z. B. durch Luxation in den Glaskörper). Weitere Untersuchungen müssen entscheiden, welche von den obigen Hypothesen für die Pathogenese des Glaukoms zutreffend und ob in allen Fällen die selbe pathologische Veränderung Ursache der Drucksteigerung ist.

Literatur über Glaukom.

v. Arlt, Zur Lehre vom Glaukom, 1884. Birnbacher, Ein Beitrag zur Anatomie des Glaucoma acut., Graz 1890. Birnbacher und Czermak, v. Gräfe's Arch. 32. Bd. Brailey, Ophthal. Hosp. Reports IX.

Deutschmann, v. Gröfe's Arch. 25. Bd. Fuchs, Zehender's klin. Monatsbl. f. Augenheilk. 1878, Beilageheft, und v. Gröfe's Arch. 27. u. 30. Bd

v. Gräfe, sein Arch. 1., 2., 6. u. 7. Bd. Klebs, Allg. pathol. Morphologie 2. Th. p. 114. Knies, v. Gräfe's Arch. 22. u. 23. Bd., und Der heutige Stand unserer Kenntnisse über die pathol. Anatomie des Glaukoms, Centralblatt f. Allg. Path. I 1890.

Leber, v. Gräfe's Arch. 24. Bd.

Müller, H., Ges. Schriften.

Pagenstecher, v. Gröfe's Arch. 17. u. 22. Bd.

Sargent, Centralbl. f. Augenheilk. 1884.

Schweigger, v. Gräfe's Arch. 6. Bd.

Smith, Priestley, Transact. of the internat. Congr., London. Stölting, v. Gräfe's Arch. 33. Bd.

Ulrich, Sklerose der Irisgefässe, v. Gräfe's Arch. 30. Bd.

Weber, Ad., v. Gröfe's Arch. 22. Bd., und Transact. of the internat. Congr., London.

VI. Geschwülste und Parasiten des Auges.

Unter den primären epithelialen Geschwülsten des Auges und seiner Adnexa kommt am häufigsten der Plattenepithel-Er entwickelt sich meistens an der Uebergangsstelle krebs vor. zwischen Conjunctiva und Cornea, kann indessen auch primär in der Conjunctiva des Bulbus (HORNER) oder der Lider entstehen und von da auf den Bulbus übergehen. Solange die Carcinome klein sind, haben sie Aehnlichkeit mit Ekzempusteln (v. Gräfe), bei weiterem Wachsthum bilden sie derbe höckerige Geschwülste, welche sowohl nach der Fläche als nach der Tiefe sich ausbreiten und die Sklera sowie den Corneal-Sie sind meistens pigmentlos, doch sind mehrfach rand zerstören. melanotische Carcinome dieser Gegend gesehen und beschrieben (His, LANGHANS, MANZ) worden.

Carcinome der Thränendrüsen (Horner) sind selten. Sie bilden knotige Tumoren, welche das Auge zur Seite drängen. Durch Bildung hyaliner Kugeln im Innern der Krebszapfen kann jene Geschwulstform entstehen, welche man als Cylindroma carcinomatodes bezeichnet. Becker

hat ein Adenom der Thränendrüsen beschrieben.

Nur sehr selten gelangt das Carcinom durch Metastase ins Auge,

z. B. in die Aderhaut.

Unter den Bindegewebsgeschwülsten sind weitaus die wichtigsten das Sarkom und das Gliom. Myxome, Fibrome, Lipome, Chondrome, Osteome etc. treten dagegen ganz zurück. Auch die Angiome und

Lymphgefässgeschwülste sind selten.

Das Sarkom geht am häufigsten von der Uvea aus und ist entsprechend dem Pigmentgehalt des Mutterbodens meist pigmentirt. Die grösste Zahl des Uvealsarkoms fällt auf die Chorioidea (85°/0 nach Fuchs) und zwar namentlich auf deren hinteren Abschnitt, seltener bildet der Ciliarkörper (9 %) und noch seltener die Iris den Ausgangspunkt. Die pigmentirten Formen verhalten sich zu den unpigmentirten wie 229:30. Nahezu die Hälfte der bis jetzt beobachteten Uvealsarkome waren Spindelzellensarkome, ein anderer Theil enthält sowohl Spindelzellen als Sternzellen und Rundzellen. Die nicht pigmentirten waren meist Rundzellensarkome.

Die Chorioidalsarkome nehmen ihren Ursprung in der pigmentführenden Schicht der grossen Gefässe. Sowohl die Choriocapillaris als die Lamina fusca werden erst später ergriffen. Nach Fuchs geht die Entwickelung theils von den Zellen der Gefässadventitia und den Endothelhäutchen, theils von den pigmentirten Stromazellen aus. Erstere liefern namentlich unpigmentirte, letztere pigmentirte Sarkomzellen, doch kann auch in den Abkömmlingen der ersteren Pigment auftreten. Das

Uvealsarkom bildet meist rundliche Knoten, welche entweder nach aussen oder nach innen oder nach beiden Richtungen zugleich wuchern.

Bei der Wucherung nach innen wird zunächst die Glaslamelle durchbrochen. Das Pigmentepithel bleibt dabei passiv und wird zur Seite geschoben, ohne dass es an der Geschwulstbildung Theil nimmt. Weiterhin verbreitet sich die Neubildung im subretinalen Raum oder durchbricht die Retina und dringt mit stark wuchernden grossen Zellen in den Glaskörper vor, wobei die Glaskörperzellen sich gleichfalls in Sarkomzellen umwandeln. Nur selten verbreitet sich das Sarkom in der Chorioidea in der Form disseminirter kleiner Knötchen.

Der Durchbruch nach aussen geschieht so, dass die Geschwulst längs der Arterien, Venen und Nerven, welche normalerweise die Sklera passiren, vordringt. In den vorderen Theilen sind es besonders die Vortexvenen und vorderen Ciliarvenen, am hinteren Pol die zahlreichen Arteriae post. breves, denen entlang das Sarkom nach aussen wuchert. Ferner kann dasselbe auf dem Wege des Opticus aus dem Bulbus herauswuchern, und zwar entweder durch die Papille und die Lamina cribrosa hindurch oder aber vom Rande der Aderhaut aus neben der Papille vorbei direct nach rückwärts in den Intervaginalraum des Opticus. Der extraoculare Theil der Geschwulst wächst immer rascher als der dem intraocularen Druck ausgesetzte im Bulbus befindliche.

Das Chorioidalsarkom führt ohne Ausnahme früher oder später, meist jedoch rasch, zu Metastasen, aber nie in den nächstgelegenen Lymphdrüsen, sondern hauptsächlich in der Leber. Die Lebermetastasen sind häufiger als alle übrigen zusammengenommen. Die secundären Geschwülste sind oft weniger pigmentirt als die primären oder enthalten

auch wohl gar kein Pigment.

Die im Gefolge des Chorioidalsarkomes im Bulbus auftretenden pathologischen Veränderungen sind erstens die des Glaukomes, zweitens die der Entzündung in der Form von Iridocyclitis und Chorioiditis. Im letzteren Falle ist die Chorioidea im ganzen nicht von der Geschwulst occupirten Gebiet reichlich von Rundzellen durchsetzt, die Kerne der Gefässwände sind in Proliferation begriffen etc. Nicht selten wird ferner die Oberfläche der Aderhaut mit Exsudat bedeckt, welches sich später organisirt. In den daraus resultirenden Bindegewebsschwarten kann es wohl auch zur Knochenbildung kommen. Ferner kann Netzhautablösung und Kataraktbildung hinzutreten.

Sarkome der Thränendrüsen, der Conjunctiva und der Sklera sind selten, doch kommen verschiedene Formen vor und können eine erhebliche Grösse erreichen (Dyer, Nettleship). Die Conjunctival- und Skleralsarkome gehen meist von der Cornealgrenze aus und sind meist

pigmentirt.

Am Sehnervenstamm kommen sowohl Spindel- als Rundzellensarkome vor und präsentiren sich als cylindrische oder spindelige oder knotige Verdickungen des Sehnerven. Endlich können Sarkome sich auch in den um den Bulbus gelegenen Geweben sowie im Periost der Augenhöhle entwickeln. An den letztgenannten Stellen sind mehrfach auch sarkomatöse Cylindrome beobachtet, ferner plexiforme Sarkome, Myxosarkome, Fibrosarkome und Osteome. Alle diese Geschwülste bilden knotige Tumoren, welche den Bulbus mehr oder weniger verdrängen.

Perls beobachtete ein ächtes Neurom des Nervus opticus, Horner

ein papillöses Fibrom der Conjunctiva.

Das Gliom kommt vornehmlich in der Retina, selten im Opticusstamm vor und tritt gelegentlich doppelseitig auf. Während das Uvealsarkom bis zum zweiten Lebensjahr gar nicht, bis zum zehnten äusserst selten vorkommt, findet sich das Gliom der Netzhaut bloss in den ersten Lebensjahren (bis ca. zum zwölften), später nicht mehr und kann congenital sein. Es ist sogar wahrscheinlich, dass die Entwickelung der Gliome der Netzhaut meistens in die Fötalzeit zurückreicht.

Der feinere Bau der Retinalgliome stimmt im Allgemeinen mit demjenigen der Hirngliome überein. Es setzt sich danach die Geschwulst aus dichtgedrängten einkernigen Zellen zusammen, die in eine von zahlreichen weiten, dünnwandigen Gefässen durchzogene, spärliche, feinkörnig oder feinfaserig aussehende Intercellularsubstanz eingebettet sind. An gehärteten Präparaten erscheinen die Gliomzellen rundlich, und der Kern ist nur von ganz wenig Protoplasma umgeben, so dass die Geschwulstmasse aus Körnern zu bestehen scheint, ähnlich denen der Körnerschicht der Retina. Manche Autoren geben auch an, dass die Geschwulst wesentlich aus Rundzellen bestehe. Beim Zerzupfen frischer Gliome aber fand Lerer das Protoplasma der Zellen in ungemein zahlreiche feine durcheinander gewirrte Fäserchen auslaufen, ähnlich den Deiters'schen Zellen und analog jenen, welche in Hirngliomen vorkommen. Auch Vetsch fand diese Zellform sehr häufig, um so häufiger, je frischer das Präparat war. Damit erscheint das Retinalgliom demjenigen des Gehirns näher gerückt; immerhin unterscheidet es sich von jenen nicht unwesentlich dadurch, dass es Metastasen in verschiedenen Organen bildet. Ferner greift es auch in der Continuität um sich, füllt den ganzen Bulbus aus, ergreift die Sklera, die Lider, die weichen Theile und die Knochen des Gesichtes und kann auch in der Bahn des Sehnerven bis zum Gehirn vordringen, wobei es hauptsächlich den

Nervenfasern, weniger den Opticusscheiden folgt.

Thierische Parasiten kommen nur selten im Auge vor. Am häufigsten wird in gewissen Gegenden der Cysticercus cellulosae im Innern des Bulbus oder in der Orbita (letzteres sehr selten) gefunden. Intraoculär kommt der Cysticercus am häufigsten unter der Retina und im Glaskörper vor, selten dagegen in der vordern Kammer, wo er entweder frei beweglich ist oder der Iris oder der Membrana Descemeti anhaftet. Der Parasit zeigt sich hier als kleine durchsichtige, leicht gelbliche Blase, die sich bewegt und von Zeit zu Zeit den Kopf mit seinem fadenförmigen Hals ausstülpt. — Auch ein unter der Netzhaut sitzender Cysticercus lässt Bewegungen seiner Wandung und Ortsveränderungen erkennen, dagegen bleibt hier der Kopf in die Blase eingestülpt. Diese erscheint ophthalmoskopisch als weisser, scharf begrenzter Körper, der oft an einer Stelle einen helleren Fleck zeigt, der dem Kopf entspricht. Wenn die Blase grösser geworden ist, trübt sich die über ihr liegende Retina, und die weiteren Folgen sind Ablösung der Netzhaut in mehr oder weniger grossem Umfang, Trübung des Glaskörpers und Einkapselung der Blase, wobei dieselbe von riesenzellenhaltigem Granulationsgewebe oder (später) von einer derben fibrösen Schwarte eingeschlossen wird, die nach Jahren theilweise verkalken kann. Die degenerirte Retina und Chorioidea können ebenfalls durch bindegewebige Wucherung verdickt werden und an der Kapselbildung Theil nehmen. Der Parasit kann aber auch durch die Retina in den Glaskörper durchbrechen und hier frei beweglich als bläuliche Blase gesehen werden, deren Kopf bald aus- bald eingestülpt ist. Auch diese Cysticerken

führen bald zur Trübung des Glaskörpers, bindegewebiger Umhüllung und gewöhnlich auch zu Netzhautablösung. Der intraoculare Cysticercus führt, sich selbst überlassen, schliesslich durch plastische oder eiterige Iridocyclitis zu Phthisis bulbi.

· Von Entozoen sind ferner die Filaria und der Echinococcus zu nennen. Letzterer kommt ab und zu in der Orbita vor, während erstere in der vorderen Kammer und im Glaskörper beobachtet wurde.

Literatur über epitheliale Geschwülste des Auges.

Becker, O., Bericht über die Augenklinik der Wiener Universität 1863-65.

Berlin, Handb. der Augenheilk. von Grüfe und Saemisch VI.

v. Gräfe, sein Arch. VII.

Horner, Zehender's klin. Monatsbl. 1871.

Literatur über Bindesubstanzgeschwülste des Auges.

Bizzozero, Moleschott's Untersuchungen XI.

Dyer, Sarkom der Conjunctiva bulbi, Transact. of the Americ. Ophth. Soc. 1879.

Fuchs, Das Sarkom des Uvealtractus, Wien 1882. da Gama Pinto, Untersuchungen über intraoculare Tumoren, Wiesbaden 1886.

v. Hippel, Gliom-Metastase der Parotis, Bericht über die ophthalm. Univ.-Klinik in Giessen 1881.

Leber, Gliom, Handb. von v. Gräfe und Saemisch V.

Sachs, Wolf, Lymphgefässneubildungen, Beitr. z. pathol. Anat. und allg. Path. von Ziegler

Vetsch, Arch. f. Augenheilk. XI.

Virchow, Die krankhaften Geschwülste II.

Literatur über Parasiten des Auges.

Berlin, Handb. von Gräfe und Saemisch VI.

Dolina, Zur path. Anat. d. intraocul. Cysticercus, Beitr. z. path. Anat. v. Ziegler 5. Bd. v. Wecker, Handb. von Grüfe und Saemisch IV.

FÜNFZEHNTER ABSCHNITT.

Pathologische Anatomie des Gehörorganes.

I. Die Missbildungen des Gehörorganes.

§ 389. Angeborene Fehler des Gehörorganes können entweder das ganze Organ oder nur einzelne Abschnitte desselben betreffen.

Die Missbildungen des äusseren und mittleren Ohres kommen vorwiegend einseitig, seltener doppelseitig vor und finden sich häufig neben anderweitigen Hemmungsbildungen, wie Gaumenspalten, Halskiemenfisteln, sowie halbseitiger Gesichtsatrophie. Sie sind auf frühe Störungen in der Schliessung der ersten Kiemenspalte zurückzuführen.

An der Ohrmuschel fehlen häufig einzelne Theile, z. B. der Helix, der Antihelix, oder der Lobulus, oder es ist die ganze Muschel verkrüppelt (Mikrotie). Nur selten kommt ein völliger Defect derselben vor: In anderen Fällen ist dieselbe ganz oder theilweise abnorm vergrössert, von häutigen oder knorpeligen Wülsten (Auricularanhängen) umgeben (Polyotie), oder verdoppelt. Als Anomalieen der Lage sind Sitz derselben an der Wange, dem Halse oder der Schulter zu erwähnen.

Nicht selten kommen an dem Ohre, als Residuen der ersten Kiemenspalte, kleine narbenähnliche Grübchen, Fistelöffnungen oder Gänge vor, die eine rahmähnliche Flüssigkeit secerniren (Fistula auris congenita). Ein Zusammenhang mit dem Gehörgang oder der Paukenhöhle fehlt

(Urbantschitsch).

Ein vollständiger Man gel des äusseren Gehörganges (Atresia congenita) findet sich in der Regel nur bei Defect oder Verkrüppelung der Ohrmuschel und meist gleichzeitig mit Missbildungen des Trommelfells und der Paukenhöhle. An Stelle des Gehörganges zeigt sich dann eine compacte Knochenmasse mit einer seichten Vertiefung als Andeutung des Ohreinganges. In anderen Fällen ist ein knorpeliger Kanal vorhanden, der in der Tiefe jedoch knöchern oder membranös geschlossen ist oder sich als ganz feiner Gang fortsetzt. Gleichmässige oder sanduhrförmige Verengerung, Bindegewebsbrücken zwischen den Wänden, Duplicität des Gehörganges, sowie abnorme Weite sind beobachtet.

Am Trommelfelle zeigen sich in Bezug auf Form, Grösse und Neigung vielfache Anomalieen. Congenitaler Defect desselben findet sich nur bei Defect des Gehörganges und der Paukenhöhle. Eine Lücke im Trommelfell, an der Vereinigung des eigentlichen Trommelfelles und der Membrana flaccida Shrapnelli, findet sich, zuweilen doppelseitig, als

Hemmungsbildung (Foramen Rivini früherer Anatomen).

Die Paukenhöhle sammt ihrem Inhalte, den Gehörknöchelchen, kann vollständig fehlen oder rudimentär entwickelt sein. Schlitzförmige Verengerung, gänzliches oder theilweises Fehlen der Labyrinthfenster, abnorme Weite und Verdoppelung derselben kommen gleichfalls vor. Als seltene Missbildung ist die Verschmelzung von Ambos und Steigbügel oder aller drei Knöchelchen zu einem (Columellabildung) zu erwähnen. Anomalieen der Gestalt finden sich namentlich häufig am Steigbügel.

Verhältnissmässig selten sind Missbildungen der Ohrtrompete. Völliger Defect derselben wurde beobachtet neben Mangel des äusseren Ohres und rudimentärer Entwicklung der Paukenhöhle und des Laby-Gleichfalls selten sind congenitale Obliteration und Stenose derselben, während Anomalieen ihres Verlaufes, z. B. winklige Knickung sowie asymmetrische Lage der Rachenmündung häufiger vorkommen.

Der Warzenfortsatz kann vollkommen fehlen oder mangelhaft entwickelt sein. Variabilitäten seiner Grösse und Form (hakenförmige Krümmung), sowie der Grösse, Form und Ausdehnung seiner lufthal-

tigen Zellen sind sehr häufig.

Als Missbildungen des inneren Ohres, welche sowohl bei gleichzeitig vorhandenen Bildungsfehlern des äusseren und mittleren Ohres, als auch bei normalem Verhalten dieser Abschnitte gefunden wurden, sind zu nennen: Vollständiges Fehlen des Labyrinthes, Mangel oder rudimentäre Entwickelung sämmtlicher oder einzelner Bogengänge, Mangel der Schnecke, ihres Modiolus und der Lamina spiralis, sowie Verdoppelung und Erweiterung der Aquäducte. Bei Defect des Labyrinthes fehlt der Gehörnerv ganz oder endet mit einer Anschwellung in der Knochenmasse. Kümmerliche Ausbildung oder vollständiger Mangel der Striae acusticae und der Acusticuskerne sind gleichfalls beobachtet.

Literatur über Missbildungen des Ohres.

Joel, Ueber Atresia auris congenita, Zeitschr f. Ohrenheilk. XVIII p. 278 (mit Literaturzusammenstellung).

Schwartze, Pathol. Anatomie d. Ohres, in: Klebs, Handb. d. path. Anat. 6. Lief.; die Lehrbücher von v. Tröltsch, Gruber, Urbantschitsch und Politzer.

Virchow, sein Arch. 30. u. 32. Bd.

II. Pathologische Anatomie des äusseren Ohres.

1. Die krankhaften Veränderungen der Ohrmuschel und des Gehörganges.

§ 390. Hyperämie der Hautbedeckung der Ohrmuschel findet sich häufig bei paretischen und paralytischen Zuständen des Sympathicus und der Gefässnerven des Plexus cervicalis.

Im Gehörgange und am Trommelfelle lässt sich eine Hyperämie der Haut sehr schnell durch mechanische Reizung hervorrufen.

Hämorrhagie im Bereiche der Ohrmuschel kommt unter der Form der Ohrblutgeschwulst (Othaematoma) zur Beobachtung.

Durch einen Bluterguss zwischen Knorpel und Perichondrium entsteht an der concaven Seite der Ohrmuschel eine blaurothe, fluctuirende Geschwulst. Man unterscheidet zwei Formen, eine traumatische (mit Ruptur oder Bruch des Knorpels) und eine spontane, die bisweilen doppeltseitig an ganz symmetrischen Stellen auftritt. Die Affection wird überwiegend häufig bei Geisteskranken beobachtet, kommt jedoch auch bei geistig gesunden Individuen vor. Als prädisponirende Momente werden degenerative Processe im Knorpel, die mit Erweichung und Gefässwucherungen verbunden sind, angenommen.

Den gewöhnlichen Ausgang bildet die Resorption des Ergusses, doch bleiben oft Verdickungen oder Verkrümmungen der Ohrmuschel Spontaner Aufbruch, Vereiterung oder Verjauchung ist selten und kommt meist nur bei schweren traumatischen Affectionen vor.

Blutungen in der Hautbedeckung des Gehörganges finden sich in Form von kleinen Ecchymosen oder grösserer Blutblasen als Folge von mechanischen Insulten, sowie als Erscheinungen heftiger Entzündungsvorgänge in den betreffenden Partieen oder in benachbarten Hohlräumen (Paukenhöhle und Warzenfortsatz).

Cystenbildung in der Ohrmuschel nach Othaematom wurde von Hessler (Arch. f. Ohrenheilk. XXIII) beschrieben. Höchst wahrscheinlich stehen auch die von Hartmann (Zeitschr. f. Ohrenheilk. XV u. XVIII) beschriebenen Cystenbildungen mit Othaetom in Zusammenhang.

Literatur über Othaematom.

Bird, Journ. v. Gräfe u. Walther 1833 XIX.

Fränkel, Virch. Arch. 99. Bd.
Gudden, Zeitschr. f. Psych. Bd. XVIII.
Haase, G., Henle's u. Pfeuffer's Zeitschr. III. Reihe 24. Bd. (Literatur bis 1864).

Haupt, I.-D. Würzburg 1867.

Hun, American Journ. of Instinaty 1870.

Meyer, L., Virch. Arch. 37. Bd. Parreidt, I.-D. Halle 1864.

Saxe, I.-D. Leipzig 1853.

Virchow, Geschwülste I, pag. 135.

§ 391. Entzündungen der Hautbedeckung der Ohrmuschel entwickeln sich entweder primär an der Ohrmuschel, oder greifen von der Nachbarschaft her auf dieselbe über, so namentlich acute Exantheme, Kopferysipele, Erytheme und Ekzeme, seltener Herpes, Lupus, Pemphigus syphiliticus und Ichthyosis. Gangrän der Haut kommt in seltenen Fällen bei Typhus und Erysipel, bei Säuglingen, mitunter auch spontan vor.

Eine häufig vorkommende Affection des Gehörganges bildet der Furunkel, eine Entzündung, welche durch das Eindringen pyogener

Staphylokokken in die Haarbälge entsteht.

Diffuse, über einen grossen Theil oder die ganze Auskleidung des Gehörganges sich erstreckende Entzündungen mit Röthung und Schwellung der Haut und Exsudation eines serösen, späterhin eiterigen Secretes, kommen in Folge Einwirkung von chemisch und thermisch wirkenden Agentien, nach Verletzungen, bei acuten und chronischen Exanthemen, bei Erysipel, sowie bei eiterigem Ausflusse aus dem Mittelohre vor.

Bei den chronischen Formen ist die Secretion gering und erscheinen die Wände des Gehörganges mit schmierigen, aus eingedicktem Secret und Epidermismassen bestehenden Krusten bedeckt, nach deren Entfernung dunkelrothe, granulirende Stellen zu Tage treten.

Krupöse Entzündung des Gehörganges tritt in seltenen Fällen

als selbstständige Affection auf. Ihr Lieblingssitz ist die Aussenfläche des Trommelfelles und der knöcherne Gehörgang, von wo dann eine Ausbreitung weiter nach aussen erfolgen kann. Die krupösen Membranen bilden dabei feste, zähe Abgüsse des Gehörganges, nach deren Entfernung eine leicht blutende, excoriirte Fläche erscheint. Die Entstehung derselben im Gehörgange wird, nach Bezold, durch die Dünnheit der Epidermis sowie durch die Leichtigkeit, mit der es hier zu starker Gefässfüllung kommt, begünstigt.

Diphtheritische Entzündung findet sich meist neben gleichzeitig bestehender Diphtheritis der Rachen- und Mittelohrschleimhaut, seltener als primäre, selbstständige Krankheit, wobei die Infection von excoriirten, ihrer Hornschicht beraubten Stellen der Gehörgangsaus-

kleidung auszugehen pflegt.

Die syphilitische Entzündung äussert sich in Form von breiten gerötheten Papeln mit anfänglich trockener, später nässender Oberfläche, welche namentlich an der Eingangsöffnung des Gehörganges sitzen. Bei gleichzeitig bestehender Mittelohreiterung entwickeln sich ausgedehnte, speckig belegte Geschwüre.

Diphtheritische sowie syphilitische Entzündungen führen zuweilen zu narbiger Verengerung oder Verschluss des Gehör-

ganges.

Bei der des quamativen Entzündung bilden sich durch fortwährende Abstossung der Epidermisschichten in den tieferen Partieen des Gehörganges, sowie am Trommelfell fest anhaftende, derbe Auflagerungen in Form von weissglänzenden, concentrisch geschichteten Lamellen.

Als hämorrhagische Entzündung wird eine unter heftigen Reactionserscheinungen erfolgende Bildung von hämorrhagischen Blasen im knöchernen Abschnitte des Gehörganges und am Trommelfell be-

Bei der parasitären Entzündung des Gehörganges, welche namentlich im inneren Drittel desselben, sowie am Trommelfell ihren Sitz hat, erscheinen die Wände mit macerirten, von Pilzfäden durchsetzten und mit Pilzmassen überzogenen Epidermisplatten bedeckt, unter denen das geröthete Corium frei liegt.

Phlegmonöse Entzündungen der Ohrmuschel und des Gehörganges entstehen durch das Eindringen septischer Mikro-organismen nach Verletzungen.

Da in den inneren Theilen des Gehörganges die tieferen Schichten der Haut zugleich auch Periost sind, so sind alle tiefer greifenden Entzündungen daselbst zugleich auch Periostitiden. Im übrigen kommen periostitische Processe im Gehörgange namentlich als Begleiterscheinungen acuter Entzündungen der Paukenhöhle und des Warzen-

Perich ondritis der Ohrmuschel und des Gehörganges bildet eine seltene Affection. Sie erscheint an ersterer als fluctuirende Geschwulst, ähnlich dem Othaematom, an der concaven Seite der

Muschel und scharf gegen das Läppchen zu abgesetzt.

Caries der Gehörgangswandungen kann sich an die oben beschriebenen Entzündungen anschliessen, entwickelt sich aber häufiger bei chronischen eiterigen Processen in der Paukenhöhle und im Warzenfortsatze. Durch die dabei auftretende Eitersenkung wird anfänglich die Haut in Form von schlaffen Säcken von hinten oder oben her in

das Lumen des Gehörganges vorgewölbt; nach dem Durchbruch derselben entstehen fistulöse Gänge, die bei weiterer Ausbreitung des Processes eine ausgedehnte Communication zwischen Gehörgang und Mittelohr herbeiführen. Am häufigsten finden sich dieselben an der hinteren, oberen Wand nahe dem Trommelfell, wo sie zum Antrum mastoideum führen, oder an der oberen Wand, unmittelbar über dem Trommelfelle.

Bei den gleichen Processen kommt es nicht selten auch zu Nekrose der knöchernen Wandungen, wobei beträchtliche Theile derselben, bei Kindern zuweilen der ganze Annulus tympanicus mit den angrenzenden Theilen der Pars mastoidea und squamosa, ausgestossen werden.

Fistulöse Gänge im Gehörgange entstehen ferner beim Durchbruch von Parotisabscessen oder periostalen Abscessen des Warzenfortsatzes durch die Incisurae Santorini des Knorpels oder an der Vereinigungsstelle des knorpeligen und knöchernen Theiles.

Hyperostose des Gehörganges mit beträchtlicher Verengerung des Lumens bildet einen häufigen Befund bei chronischen (eiterigen und

nicht eiterigen) Entzündungen des Mittelohres.

Wegen etwaiger Verwechslung mit Caries muss auf das Vorhandensein einer bindegewebig verschlossenen Lücke (Ossificationslücke) in der vorderen Wand des knöchernen Gehörganges bei Kindern aufmerksam gemacht werden. Dieselbe erhält sich normaler Weise bis zum 4. Lebensjahre und darüber und kann wegen des Uebergreifens von Entzündungen des Gehörganges auf Parotis und Kiefergelenk Bedeutung erlangen. Vergl. v. Tröltsch, Lehrbuch S. 23; Bürkner, Arch. f. Ohrenheilk. XIII, 163 u. XIV, 137.

Literatur über Furunkel des Ohres.

Loewenberg, Le furoncle de l'oreille et la furonculose, Paris 1881, und Dtsch. med. Wochenschr. 1888, 28.

Schimmelbusch, Ueber die Ursachen des Furunkels, Arch. f. Ohrenheilk. XXVII.

Literatur über krupöse und diphtheritische Entzündung. Bezold, Virch. Arch. 70. Bd.

Guranowsky, Monatsschr. f. Ohrenheilk. 1888, 7. Kraussold, Centralbl. f. Chir. 1877 Nr. 38.

Moos, Arch. f. Augen- und Ohrenheilk. 1871 p. 86.

Steinhoff, I.-D. München 1886.

Wreden, Monatsschr. f. Ohrenheilk. 1868 Nr. 16.

Literatur über syphilitische Entzündung.

Buck, 30 Fälle von Syphilis des Gehörganges, American Journ. of Otol.

Knapp, Zeitschr. f. Ohrenheilk. VIII p. 122.

Schwartze, Arch. f. Ohrenheilk. IV p. 262. Stöhr, Arch. f. Ohrenheilk. V p. 130.

§ 392. Von degenerativen Veränderungen des äusseren Ohres sind die Processe zu erwähnen, welche sich am Ohrknorpel in Form von Spaltbildung, Erweichung, partieller Verkalkung, sowie Verknöcherung vorfinden. Bei Gicht können sich harnsaure Salze ablagern. Von Geschwülsten des äusseren Ohres wurden beobachtet: Athe-

rome, Papillome, Fibrome, Lipome, Angiome, Enchondrome, Sarkome

Besonders hervorzuheben wegen ihres häufigen Vorkommens im Gehörgange sind die Osteome.

Sie bilden gestielte oder breitaufsitzende, kugel- oder kegelförmige Tumoren, bald aus spongiöser Knochensubstanz, bald aus elfenbeinharter Masse bestehend. Meist von der hinteren und oberen Wand dicht vor dem Trommelfelle ausgehend, finden sie sich sowohl in der Einzahl, wie auch zu dreien und mehr in einem Gehörgange vor.

Die polypösen Bindegewebsgeschwülste des Gehör-

ganges finden bei den Ohrpolypen ihre Besprechung.

Literatur über Geschwülste des äusseren Ohres.

Blake, Americ. Journ. of Otology 2. Bd.

Kikuzi, Beiträge zur Chirurgie von Bruns 1888 (Keloid). Launay, Gaz. des hôp. 1861 Nr. 46 (Enchondrom).

Moos, Tagebl. d. Naturforscherversamml. in Freiburg 1883.

Schwartze, Lehrb p. 105.

v. Tröltsch, Lehrb. p. 141.

Weber, C. O., Die Exostosen und Enchondrome, Bonn 1856.

Welker, Arch. f. Ohrenheilk. I p. 172.

Von Parasiten werden hauptsächlich solche pflanzlicher Natur im Gehörgange beobachtet, und es stellt derselbe geradezu einen Prädilectionsort für dieselben dar.

Zu den am häufigsten vorkommenden und schon länger bekannten Aspergillusarten (A. niger, A. flavus und A. fumigatus) und den nur in vereinzelten Fällen gefundenen Formen, wie Ascophora elegans, Trichothecium roseum, Eurotium repens, sind in neuerer Zeit hinzugekommen: Aspergillus nidulans (EIDAM, SIEBENMANN), Penicillium minimum (SIEBENMANN), Verticillium Graphii (BEZOLD), Mucor corymbifer (HÜCKEL), Mucor septatus (Bezold) und Eurotium malignum (LINDT).

Die Pilze bilden an den Wänden des Gehörganges einen Belag, der durch emporragende Pilzfäden ein rasen- oder sammtartiges Aus-sehen erlangt. Auf gesunder Hautbekleidung kann eine Entwickelung der Pilze nicht erfolgen, es bedarf hierzu einer abnormen Beschaffenheit derselben und des Vorhandenseins gewisser anormaler Secrete (oberflächliche Entzündung mit Erguss einer freien Serumschicht). Sie vermögen nicht in die Tiefe des Gewebes vorzudringen und sind, wenn auch schädlich wirkend, nicht als echte Parasiten, sondern als Saprophyten aufzufassen.

Ueber die durch sie bedingte Entzündung vergl. § 391.

Thierische Parasiten wurden mit Ausnahme des Acarus folliculorum im Gehörgange des Menschen bisher noch nicht beobachtet.

Fremdkörper, wie z.B. Hülsenfrüchte, Fruchtkerne, Steinchen etc., welche häufig in den äusseren Gehörgang gerathen, können daselbst liegen bleiben, ohne erhebliche Störungen hervorzurufen. Zuweilen jedoch bedingen sie durch Quellung und Druck Circulationsstörungen oder geben zu Reflexerscheinungen in den Bahnen des Trigeminus und des Vagus,

sowie zu Epilepsie und Lähmungen Veranlassung.

Secretionsanomalieen der im knorpeligen, sowie im Anfangstheile des knöchernen Gehörgangsabschnittes vorhandenen Talg- und Ceruminaldrüsen äussern sich als verminderte Secretion mit auffallender Trockenheit der Haut (trophische Störungen bei Erkrankungen des Mittelohres), oder als vermehrte Secretion mit reichlicher Production von Hauttalg und Cerumen. Die bei letztgenanntem Zustande unter dem Einflusse gewisser begünstigender Verhältnisse (Enge des Gehörganges, mangelhafte oder unzweckmässige Reinigung), sich ansammelnden Massen bestehen bald nur aus Drüsensecreten, bald sind sie von Epidermislamellen, Pilzmassen und Haaren durchsetzt.

Bei Thieren (Rind, Schaf, Hund, Katze, Kaninchen) wurden von thierischen Parasiten die Vogelmilbe (Dermanyssus avium), die Räudemilbe (Dermatotectes), Symbiotes felis, sowie Gregarinen häufig beobachtet (vergl. v. Tröltsch, Lehrb. S. 119 und 120). Sie geben alle zu heftigen Entzündungen Veranlassung. Der menschliche Gehörgang gewährt, namentlich bei bestehender Eiterung, den Fliegen eine beliebte Brutstätte, deren Larven, besonders die der Muscida sarcophaga, in grosser Anzahl sich hier entwickeln können (Urbantschitsch, Lehrb. S. 134). Zufällig eindringende Thiere, Flöhe, Wanzen, sowie der gefürchtete Ohrhöhler (Forficula auricularis) besitzen nur geringe Bedeutung.

Literatur über Parasiten des äusseren Ohres.

Bezold, Monatsschr. f. Ohrenheilk. VII p. 81.

Cramer, Vierteljahrsschr. d. naturf. Gesellsch. zu Zürich 1859 u. 60.

Eidam, Beiträge zur Biologie der Pflanzen von Cohn III, 3.

Henle, Müller's Arch. f. Anat. und Phys. 1842 (Acarus folliculorum).
Hückel, Mucor corymbifer, Beitr. z. path. Anat. v. Ziegler u. Nauwerck I, Jena 1884.
Lindt, Arch. f. experim. Pathologie XXV.
Politzer, Wiener med. Wochenschr. 1870.

Schwartze, Arch. f. Ohrenheilk. II, 5.

Siebenmann, Die Fadenpilze etc. und ihre Beziehung zur Otomykosis, Wiesbaden 1883, und Zeitschr. f. Ohrenheilk. XIX p. 7.

Steudener, Arch. f. Ohrenheilk. V.

Wreden, Arch. f. Ohrenheilk. III, und Myringomykosis, Petersburg 1868.

Die krankhaften Veränderungen des Trommelfelles.

§ 394. Das **Trommelfell** wird vom Gehörgange her von einer dünnen Cutisschicht, an seiner inneren Fläche von der Schleimhaut der Paukenhöhle überzogen und erhält von beiden Cavitäten her seine Ernährung. Daher wird es auch häufig durch Erkrankungen derselben in Mitleidenschaft gezogen, während primäre und selbständige Erkrankungen desselben relativ selten sind.

Hyperamie betrifft bald die Cutisschicht, bald den Schleimhautüberzug isolirt, oder aber beide gleichzeitig. In leichten Graden zeigt sich ein hinter dem Hammergriff herabziehender Gefässstrang, zu welchem sich von der Peripherie her radiär verlaufende Gefässe, die mit den Hammergefässen anastomosiren, hinzugesellen. Bei höheren Graden sind die einzelnen Gefässe der Hautplatte nicht mehr zu er-

kennen, das Trommelfell diffus geröthet.

Hämorrhagieen kommen sowohl in der Haut- als in der Schleimhautschicht vor und treten spontan oder nach Traumen in Form von kleinen punkt- und streifenförmigen Ecchymosen oder grösseren Extravasaten, sog. Hämatomen auf. In der Schleimhautschicht stellen sie blaurothe, scharf umschriebene und über das Niveau prominirende Erhebungen dar und kommen namentlich häufig bei Typhus, Pocken, Scorbut und Endocarditis vor. Ecchymosen der Hautschicht zeigen eine allmähliche Wanderung, indem sie gegen die Peripherie hin, meist nach hinten und oben vorrücken und auf die Wand des Gehörganges übergehen.

Entzündung des Trommelfelles (Myringitis) kommt meist durch Mitbetheiligung desselben an entzündlichen Vorgängen der Paukenhöhle, sowie nach Verletzungen zu Stande; eine isolirte, selbständige

Entzündung desselben ist dagegen relativ selten. Sie manifesirt sich durch starke Röthung und Schwellung mit Maceration und Abstossung der Epidermis, so dass das aufgelockerte Corium frei zu Tage tritt. Die mittlere Schicht, die Substantia propria des Trommelfelles, erscheint aufgequollen und erweicht, die Mucosa durch starke Gefässerweiterung und durch Zellinfiltration beträchtlich verdickt. Bei phlegmonöser Entzündung kommt es zur Bildung kleiner hanfkorngrosser in terlamellärer Abscesse, welche gelbliche, flachgewölbte Erhabenheiten bilden. Nach chronischen Entzündungen ist das Trommelfell verdickt, seine Gefässe sind erweitert, varicös und die Aussenfläche oft mit Granulationen und kleinen papillären, zottenartigen Wucherungen bedeckt (Myringitis villosa).

Desquamative, krupöse, diphtheritische und parasitäre Entzündungen des Trommelfelles (Myringomycosis) sind Theilerschei-

nungen der gleichnamigen Affectionen des Gehörganges.

Tuberculöse Entzündung mit Bildung kleiner, gelblich durchscheinender, etwas prominirender Flecken wurde bei Miliartuberculose

und bei Lungentuberculose Erwachsener beobachtet.

Vielfach hinterlassen Entzündungen im Trommelfelle Trübungen in Form unregelmässiger weisslicher Flecken, welche durch Bindegewebsneubildung, Epithelverdickung, sowie Einlagerung von Fetttröpfehen bedingt sind. Man unterscheidet ihrer Ausdehnung und Gestalt nach partielle und totale, Rand- und intermediäre Trübungen von flecken-, streifen- oder halbmondförmiger Gestalt. Die häufig vorkommenden diffusen Verdickungen, bei denen der Dickendurchmesser des Trommelfelles das Fünffache des normalen betragen kann, sind durch Zelleninfiltrationen im Bindegewebsstroma der Schleimhautschicht bedingt.

Einen sehr häufigen Befund nach Entzündungen bilden ferner Verkalkungen, welche in Form gelblichweisser, scharf umschriebener Flecken auftreten und unter Umständen die ganze Fläche des Trommelfelles einnehmen. Ihr Sitz ist zumeist die mittlere Schicht allein, wo sich der Kalk in den röhrenförmigen Scheiden der Fibrillen ablagert, doch können auch alle drei Schichten gleichzeitig, in seltenen Fällen auch die äussere oder die innere Schicht isolirt verkalken. Verknöcherung in der Nähe von Kalkablagerungen ist selten.

Atrophie des Trommelfelles kommt bei starker, langandauernder Dehnung desselben (Einziehung bei Tubenabschluss) sowie durch Druck angelagerter Massen zu Stande und wird durch Schwund der Lamina propria bedingt. Partielle Atrophie unterscheidet sich vom Narbengewebe nur durch eine weniger scharfe Begrenzung. Bei totaler Atrophie sinkt das Trommelfell nach innen, liegt den tieferen Theilen auf und lässt sie durchscheinen (Collaps des Trommelfelles), oder wölbt

sich bei Luftverdichtung als mächtige Blase vor.

Wölbungsanomalieen, deren Convexität nach aussen gerichtet ist, können durch Veränderungen der Membran selbst, durch Schwellungen, Verdickungen, interlamelläre Abscesse bedingt sein, werden jedoch häufiger durch Exsudatansammlungen in der Paukenhöhle herbeigeführt. Einziehungen des Trommelfelles, sowie Abflachung seiner Trichterform entstehen durch Verdickung seiner Schleimhautplatte oder aber durch hochgradige Atrophie desselben, wobei es weit in die Paukenhöhle hineinsinkt. Charakteristisch für stärkere Einziehung, wie sie durch Veränderungen in der Paukenhöhle, langdauernden Tubenabschluss, Adhäsionsbänder oder Verkürzung der Tensorsehne eintritt, ist die starke Prominenz des kurzen Hammerfortsatzes und die perspectivische Ver-

kürzung des Hammergriffes bei der Betrachtung von aussen.

Als seltene Neubildung am Trommelfelle ist das Cholesteatom hrieben. Es bildet eine der Innenfläche des Trommelfelles aufbeschrieben. sitzende Geschwulst, die von einer dünnen gefässhaltigen Membran umhüllt ist und zwiebelschalenartig geschichtete weissliche Schollen enthält (vergl. § 398).

Polypöse Geschwülste können sowohl von der Mucosa wie von

der Cutisschicht her ihren Ursprung nehmen (vergl. § 398).

Von geringer Bedeutung sind circumscripte Wucherungen der Epidermis des Trommelfelles (Cornu cutaneum), sowie perlenförmige Epithelbildungen, welche als stecknadelkopfgrosse Tumoren der Aussenfläche

Perforationen des Trommelfelles kommen, von den traumatischen und den seltenen durch spontane oder Druckatrophie bedingten Formen abgesehen, durch entzündliche Processe zu Stande. Auf das Trommelfell beschränkte entzündliche Processe führen nur selten zur Perforation (Durchbruch interlamellärer Abscesse); viel häufiger sind es Entzündungen des Mittelohres, welche das Trommelfell in Mitleidenschaft ziehen. Die infiltrirte Membran reisst dabei unter dem Drucke des in der Paukenhöhle angesammelten Exsudates ein und es erfolgt dann durch weiteren Zerfall des Gewebes in der Umgebung des Einrisses allmählich eine Vergrösserung der Perforation.

Jede Stelle der Membran kann Sitz einer Perforation sein, doch finden sich dieselben am häufigsten in der intermediären Zone zwischen Manubrium und Sehnenring. Gewöhnlich erfolgt nur ein Durchbruch, doch werden auch, namentlich bei Typhus, Tuberculose und Pyämie, mehrfache Perforationen beobachtet. Die Grösse kann zwischen minimalster Feinheit und fast vollständigem Defect der Membran schwanken.

Bei der grossen Regenerationskraft des Trommelfelles erfolgt häufig eine Verkleinerung oder ein vollständiger Verschluss der Perforation. Er bleibt indessen aus, wenn es zur callösen Verdickung oder Ueberhäutung der Ränder oder zur Verwachsung derselben mit den Wänden der Paukenhöhle gekommen ist.

Bei frischen und wenig ausgedehnten Substanzverlusten, wo eine Zerstörung der mittleren Schicht des Trommelfelles nicht in grösserer Ausdehnung zu Stande gekommen ist, kann Heilung ohne nachweisbare pathologische Veränderungen erfolgen. Bei älteren und grösseren Perforationen erfolgt die Heilung durch Narbengewebsbildung.

Die fertige Narbe besteht aus einem dünnen Bindegewebsstratum, welches zu beiden Seiten von einem grossplattigen Epithellager bekleidet ist; eine Regeneration der mittleren Schichte, der Lamina propria des Trommelfelles erfolgt nicht. Wegen dieses Mangels der stärksten Schichte erscheint die Narbe gegen das Niveau der übrigen Membran eingesunken, tiefer liegend, gegen die Umgebung scharf begrenzt und dunkler von Farbe. Grössere Narben können nach innen sinken und mit der Labyrinthwand Verwachsungen eingehen. Kalkeinlagerung in das Narbengewebe wurde mehrfach beobachtet.

Ruptur des Trommelfelles kommt durch directe oder indirecte Gewalteinwirkung (eingestossene Gegenstände, Luftdurchschwankung, Erschütterung des Schädels mit oder ohne Fracturirung des Schläfenbeines) zu Stande. Sie gestaltet sich als klaffender Einriss, oder als

rundliche scharfrandige oder unregelmässig fetzige Lücke mit blutig suffundirten Rändern.

Gewöhnlich erfolgt Heilung ohne Narbenbildung, seltener folgen Entzündung und Eiterung aus dem Mittelohre.

Literatur zur pathologischen Anatomie des Trommelfelles.

Gottstein, Desquamative Entzündung, Otol. Congress Mailand 1880. Habermann, Tuberculosc, Zcitschr. f. Heilk. 1885. Hinton, Cholesteatom, Arch. f. Ohrenheilk. II. Kessel, Myringitis villosa, Arch. f. Ohrenheilk. V. Lucae, Virch. Arch. 36. Bd. Moos, Klinik d. Ohrenkrankh., Wien 1866. Nasiloff, Myringitis, Centralbl. f. d. med. Wiss. 1867. Politzer, Beleuchtungsbilder des Trommelfelles, Wien 1865, und Lehrb. Schwartze, Handb. d. path. Anat. v. Klebs II. Tröltsch, Lehrb. der Ohrenkrankh. und Virch. Arch. 17. Bd.

Urbantschitsch, Lehrb. u. Arch. f. Ohrenheilk. X. Wendt, Myringitis, Wagner's Arch. d. Heilk. XII. Wilde, Lehrb. d. Ohrenheilk.

III. Pathologische Anatomie des Mittelohres.

§ 395. **Hyperämie** der Schleimhaut des Mittelohres wird bei der innigen Gefässgemeinschaft derselben mit dem Pharynx, dem äusseren Gehörgang, dem Labyrinth und der Schädelhöhle häufig durch Affectionen der genannten Theile bedingt. Bei Herzfehlern, Lungenerkrankungen, sowie bei Tumoren, welche auf die seitlichen Halsgefässe drücken,

kommt es zu ausgebreiteter Stauungshyperämie.

Hämorrhagieen, in Form von kleinen Ecchymosen oder als freier Erguss in die Hohlräume des Mittelohres treten sowohl spontan, als in Folge von Traumen (heftigen Erschütterungen, Schädelfracturen etc.) auf. Sie werden ferner bei starken Entzündungen des Mittelohres, sowie bei Morbus Brightii, Angina diphtheritica und, durch Embolie der Art. stylomastoidea bedingt, bei Endocarditis beobachtet. Traumatische Blutergüsse kommen meist zur Resorption; nur selten folgt eiterige Entzündung.

Stärkere Blutungen aus dem Mittelohre, mit Erguss des Blutes durch Gehörgang und Ohrtrompete nach aussen, kommen, von den Fällen schwerer Verletzungen des Schläfenbeines abgesehen, bei länger bestehenden und tiefgreifenden Erkrankungen des Mittelohres, bei spontaner Abstossung von Ohrpolypen, bei cariöser Zerstörung der Pauken-höhlenwände und Anätzung der Carotis, der Vena jugularis, des Sinus transversus oder des S. petrosus superior zu Stande. Fälle der letzt-

genannten Art führten wiederholt zu tödtlicher Blutung.
Entzündungen des Mittelohres betreffen zufolge der Continuität seiner Schleimhautauskleidung meist alle Abschnitte desselben, wenn auch in verschiedenem Grade. Selten nur ist die Ohrtrompete, oder die Paukenhöhle oder der Warzenfortsatz isolirt davon betroffen. Am ausgeprägtesten und, entsprechend der Dignität der Oertlichkeit, auch von der grössten Bedeutung, sind die Entzündungsprocesse in der Paukenhöhle.

Der seröse Katarrh, die seltenste Form der Entzündung, tritt am häufigsten bei Individuen reiferen Alters, bei Syphilis, Herz- und Lungenerkrankungen, bei Morbus Brightii auf und ist durch eine feine dendritische Injection der Schleimhaut mit geringer ödematöser Durchtränkung der subepithelialen Bindegewebsschichten charakterisirt. Die Paukenhöhle ist von gelblicher, klarer, seröser Flüssigkeit erfüllt, deren Begrenzungslinien bei erhaltener Transparenz des Trommelfelles von aussen durchgesehen werden können und bei veränderter Kopfstellung zuweilen Lageveränderungen erkennen lassen. Bei der chronischen Form kommt es zu Wucherungsprocessen der Schleimhaut und zur Bildung von Verklebungen und Verwachsungen durch Membranen und Stränge.

Der schleimige Katarrh findet sich zumeist bei gleichzeitiger katarrhalischer Erkrankung der Nase und des Nasenrachenraumes oder des gesammten Respirationstractus. Die Hyperämie und die Schwellung mit zelliger Infiltration der subepithelialen Bindegewebsschicht sind gleichmässig über die ganze Schleimhaut der Paukenhöhle verbreitet oder an einzelnen Stellen, z. B. am Tegmen tympani oder an der Labyrinthwand, besonders ausgesprochen. Zähe, fadenziehende Schleimmassen, denen spärliche Epithelien, Schleim- und Eiterkörperchen beigemischt sind, erfüllen die Paukenhöhle oder sind den Gehörknöchelchen, dem Trommelfelle oder den Nischen der Labyrinthwand angelagert. Bei der chronischen Form kommt es zu Verdickung der Schleimhaut, wobei sie derber, grauweiss wird und stellenweise von partiellen Erhebungen und zottenförmigen Wucherungen bedeckt ist. Die Verdickung betrifft bald gleichmässig die gesammte Schleimhautfläche, bald beschränkt sie sich nur auf einzelne Stellen, z. B. auf die Trommelfellfläche, oder die Gehörknöchelchen, oder die Labyrinthfenster.

C Beim serösen sowohl wie beim schleimigen Katarrh kommen in seltenen Fällen kleine Einrisse im Trommelfelle, die rasch wieder zur

Verklebung und Heilung gelangen, zu Stande.

Der eiterige Katarrh kommt in seiner acuten Form hauptsächlich im Verlaufe der acuten Exantheme, namentlich bei Masern, Scharlach und Pocken, sodann bei Diphtherie, Typhus abdominalis und Tuberculose vor. Er entsteht, wenn Entzündungserreger auf dem Wege der Ohrtrompete oder nach Verletzungen des Trommelfelles in die

Paukenhöhle gelangen.

Die anatomischen Veränderungen sind dabei die gleichen wie beim schleimigen Katarrh, nur sind sie in stärkerem Grade ausgesprochen, und es erscheinen sämmtliche Hohlräume des Mittelohres mit eiterigem, mit Schleim und Blut gemengtem Secrete erfüllt. Meist reisst das entzündlich erweichte Trommelfell ein, sodass der Eiter nach aussen entleert wird. Nur dann pflegt die Perforation des Trommelfelles auszubleiben, wenn dasselbe bereits vorher durch chronisch entzündliche Processe eine Verdickung und grössere Widerstandsfähigkeit erlangt hatte.

Ausgedehnte Ulcerationen der Schleimhaut sind dabei relativ selten; nur bei jauchigeiterigen Processen kommt es zur Zerstörung der Schleimhaut und zu cariöser Anätzung der Gehörknöchelchen oder der Paukenhöhlenwände. Zu berücksichtigen ist, dass zufolge der nachbarlichen Verhältnisse des Gehirnes, des häufigen Vorkommens von Lückenbildungen (Dehiscenzen) im knöchernen Dache der Paukenhöhle, sowie der Gefässverbindung zwischen Pauken- und Gehirnhöhle, eiterige Katarrhe der Mittelohrschleimhaut auch ohne Betheiligung des Knochens zu eiteriger Meningitis und zu Sinusphlebitis führen können, namentlich dann, wenn ein verdicktes Trommelfell den Durchbruch des Eiters nach aussen unmöglich macht.

Krupöse und diphteritische Entzündungen des Mittel-

ohres entstehen am häufigsten secundär nach entsprechenden Entzündungen des Nasenrachenraumes. Die Krupmembranen können sich dabei von der Tuba aus bis in den Warzenfortsatz erstrecken.

Wendt fand in einem Fünftel der Fälle von Krup und Diphtheritis überhaupt, in zwei Fünftel der Fälle, in denen der Nasenrachenraum daran betheiligt war, ein Uebergreifen der diphtheritischen oder krupösen Entzündung auf das Mittelohr. In den übrigen Fällen von Krup und Diphtheritis bestand daselbst katarrhalische oder eiterige Entzündung oder Hyperämie, selten ein völlig normales Verhalten. Für das Vorkommen einer primären, nicht vom Pharynx her fortgeleiteten Diphtheritis des Mittelohres liegen mehrfache klinische Beobachtungen vor.

Tuberculöse Entzündungen des Mittelohres wurden in der neuesten Zeit durch den Nachweis von Tuberkelbacillen im eiterigen Secrete aus der Paukenhöhle, sowie in der erkrankten Schleimhaut selbst sicher festgestellt, nachdem schon früher bestimmte klinische Erscheinungen den Gedanken einer derartigen Entzündung nahe gelegt hatten.

Bei den acuten Entzündungen des Mittelohres wurden von verschiedenen Untersuchern (Zaufal, Netter, Weichselbaum) Mikroorganismen im Secrete sowohl wie in der Schleimhaut selbst nachgewiesen, namentlich der Friedländer'sche Bacillus pneumoniae und der Diplococcus pneumoniae (Fränkel-Weichselbaum). Mit dem letzteren hat Zaufal erfolgreich bei Thieren durch Impfung acute Otitis media erzeugt.

Bei den chronischen Eiterungsprocessen des Mittelohres findet sich eine Reihe wichtiger Veränderungen vor.

Das bald in reichlicherer, bald in geringerer Menge gebildete Secret zeichnet sich durch penetranten übelen Geruch aus und erscheint durch Blutbeimischung häufig bräunlich gefärbt. Durch Schmelzung des Trommelfellgewebes ist aus dem Einriss ein mehr oder minder grosser Substanzverlust geworden. Die Schleimhaut des Mittelohres erscheint stark verdickt, häufig um das Mehrfache ihres normalen Durchmessers. Die Dickenzunahme, durch starke Rundzelleninfiltration, Gefässerweiterung und Gefässneubildung bedingt, betrifft hauptsächlich die subepitheliale Schicht, während die periostale Schicht nur geringer Neben Stellen, wo das Flimmerepithel noch erhalten ist, betheiligt ist. können sich in grösserer oder geringerer Ausdehnung solche finden, wo durch das über den Rand der Perforation hinweg erfolgte Hereinwachsen der Epidermisschicht des Trommelfelles bereits eine epidermoidale Umwandlung stattgefunden hat, oder solche, wo das Epithel zu Verlust gegangen ist und die Schleimhaut eine dunkelrothe, eiternde Granulationsfläche darstellt. Partielle Hyperplasieen, die sich dabei in Form von zotten- oder pilzförmigen Excrescenzen erheben, lassen die Oberfläche uneben und höckerig erscheinen und geben durch gegenseitige Verwachsung zur Bildung kleiner, cystenartiger, mit Epithel bekleideter Hohlräume Veranlassung.

Einen weiteren Befund bei den chronischen Mittelohreiterungen bilden ferner Processe destructiver Natur, welche zur Geschwürsbildung an der Schleimhaut führen und bei der innigen Verbindung zwischen ihr und dem Knochen, den letzteren in Mitleidenschaft ziehen. Hieraus erklärt sich das häufige Vorkommen von Caries und Nekrose der Knochensubstanz. Bald handelt es sich dabei nur um ganz circumscripte Erkrankungen, und es werden nur einzelne Abschuitte des

Mittelohres davon betroffen, bald verbreitet sich der Process über den

grössten Theil des Schläfenbeines.

Am häufigsten tritt die Caries im Warzenfortsatz auf, in dessen Hohlräumen es sehr leicht zur Eindickung und Zersetzung des Eiters kommt. Zuweilen ist die Corticalis noch erhalten und sind nur die Zwischenwände cariös zerstört und die pneumatischen Räume in eine grosse, von Granulationsmassen und nekrotischen Knochenstücken erfüllte Höhle umgewandelt. Häufiger sind indessen die Fälle, in denen auch die Corticalis an der cariösen Erkrankung Antheil nimmt und ein Durchbruch des Eiters nach aussen oder innen zu erfolgt. Die Entleerung des Eiters nach aussen geschieht zumeist an der hinteren und oberen Wand des knöchernen Gehörganges, oder an der Aussenfläche der Pars mastoidea, bald mehr nach oben zu, bald unten gegen die Incisura mastoidea oder an der inneren Seite der Spitze, wobei es dann im Gehörgange sowohl, wie in der Regio mastoidea zur Bildung von Sekungsabscessen kommt. Von letzteren sind namentlich diejenigen von Wichtigkeit, die sich, beim Durchbruch an der inneren Fläche der Spitze, zwischen den tiefen Halsmuskeln herab ihren Weg bahnen. Durchbruch nach innen führt in die mittlere oder hintere Schädelgrube, wo sich die Nachbarschaft des Sinus petrosus sup. und transversus von Bedeutung erweist.

In der Paukenhöhle finden sich cariöse Stellen am häufigsten am Dache derselben, am Tegmen tympani. An der Labyrinthwand kommt es zur Eröffnung des Canalis Fallopiae oder der Labyrinthhöhlen und damit zu Facialislähmung und zur Ausbreitung der Entzündung in die Schädelhöhle. Häufig ist auch die Knochenwand zerstört, welche die Höhle für den Hammerkopf gegen den äusseren Gehörgang zu abtrennt, während die untere Wand der Paukenhöhle oder der vordere Theil der Labyrinthwand, welche in der Nähe der Vena jugularis und der Art. carotis interna liegen, nur selten afficirt werden.

Erheblich seltener als zur ulcerirenden Ostitis kommt es bei den genannten Processen zur Nekrose des Knochens. Am häufigsten und zugleich auch am raschesten erfolgt dieselbe im Kindesalter bei exanthematischen Erkrankungen, namentlich bei Scharlach. Der oberflächlichen Nekrose verfällt in der Paukenhöhle meist die äussere Knochenlamelle des Promontoriums, vom Warzenfortsatze ein verschieden grosser Abschnitt seiner Corticalis, oder jene Partie, welche den äusseren Gehörgang bildet. Bei ausgebreiteten und tiefgreifenden Processen umfasst die Nekrose zuweilen grössere Abschnitte des Schläfenbeines, den ganzen Proc. mastoid. mit den angrenzenden Theilen des Gehörganges, die Promontorialwand mit dem Canalis facialis und dem Foramen ovale, die Schnecke mit einzelnen oder allen Windungen, die Bogengänge, ja, eine ziemliche Anzahl von Beobachtungen liegt vor, in denen das ganze Labyrinth nekrotisch abgestossen und aus dem Gehörgange entfernt oder post mortem gelöst vorgefunden wurde.

Nach Ausstossung grosser Sequester entstehen ausgedehnte Hohlräume, die zum Theil wieder durch Granulations- und Osteophytenbildung geschlossen werden. Am Warzenfortsatze namentlich kommt es nach grossen Knochenverlusten häufig zur Bildung tiefeingezogener Knochennarben oder mächtiger, von einer dünnen, glatten Bindegewebs-

schicht ausgekleideter Hohlräume.

Caries der Gehörknöchelchen kommt sowohl bei gleichzeitiger cariöser Affection der Paukenhöhle, als auch ohne solche vor.

Auch hier handelt es sich zumeist um eine secundäre, von der Schleimhautdecke ausgehende Erkrankung, doch ist auch primäre, selbständige Ostitis der Knöchelchen beobachtet. Am Hammer ist meist der Kopf, seltener der Griff arrodirt, der Körper des Ambos ist nur selten ergriffen, vom Steigbügel dagegen fehlen häufig Kopf und Schenkel, während die Fussplatte intact bleibt.

Ausstossung des ganzen nekrotischen Hammers oder des Ambos bei Lebzeiten wurde wiederholt beobachtet; die des Steigbügels gehört zu den Seltenheiten.

Neben den, die geschilderten Vorgänge begleitenden, secundären periostalen Processen an der Aussenfläche des Warzenfortsatzes ist des relativ seltenen Vorkommens primärer Periostitis daselbst Erwähnung zu thun, die zur oberflächlichen Nekrose und zum Durchbruch nach aussen, oder in den Gehörgang hinein führen kann. Abscesse der auf dem Warzenfortsatze liegenden Lymphdrüsen mit Fistelbildung können das Bild einer Periostitis vortäuschen.

Bei chronischen Entzündungen der Mittelohrschleimhaut stellen sich häufig auch hyperplastische Wucherungen im Periost und Knochenmark ein, welche zu Hyperostose und zur Bildung von Exostosen führen. Letztere bilden kugelige, breit aufsitzende Erhebungen, welche am häufigsten am Promontorium und in der Nähe des runden Fensters, sowie an der Eminentia pyramidalis sitzen. Weit seltener kommen sie an dem knöchernen Abschnitt der Tube und an den Gehörknöchelchen vor. Durch hyperostotische Wucherungen werden häufig die Labyrinthfenster verengt und der Raum der Paukenhöhle und der Ohrtrompete verkleinert. Die Knochensubstanz des Warzenfortsatzes kann sklerotisch werden und sich dabei dermaassen verdichten, dass die lufthaltigen Hohlräume sich mit Knochenmassen füllen, doch pflegt sich der dicht am hinteren Rande der Paukenhöhle liegende kirschkerngrosse Hohlraum, das eigentliche Antrum mastoideum, zu erhalten.

Die tuberculöse Natur einzelner Formen von Caries des Proc. mastoid, ist durch den Nachweis von Tuberkelbacillen in Granulationen, die operativ aus dem Warzenfortsatz entfernt wurden, festgestellt worden. Die Frage, ob es sich im Schläfenbeine in ähnlicher Weise, wie an anderen Schädelknochen, um primäre Tuberculose handelt, kann erst durch weitere anatomische Untersuchungen entschieden werden.

Wegen eventueller Verwechselung mit Caries sei auf das häufige Vorkommen von Lücken im Knochen des Schläfenbeines (Ossificationslücken (Dehiscenzen) aufmerksam gemacht, wie sie in Form von grösseren oder kleineren Substanzverlusten namentlich häufig am Tegmen tympani, aber auch an anderen Stellen, am Boden der Paukenhöhle, in der Corticalis des Proc. mastoideus, sowie im Canalis caroticus sich finden. Sie sind durch Resorptionsvorgänge im Knochen bedingt und begünstigen eine Ueberleitung entzündlicher Processe von der Paukenhöhle auf die Nachbarschaft.

Ferner sei hier der sogenannten Pneumaticität des Felsenbeines gedacht, worunter man das Vorkommen anomaler, von Luft erfüllter Hohlräume in der Pars petrosa versteht. Dieselben umgeben das Labyrinth von allen Seiten, erstrecken sich manchmal bis in die Spitze des Felsenbeines, wo sie oft eine ziemlich beträchtliche Grösse zeigen, und stehen mit den Zellen des Warzenfortsatzes in Communication.

Literatur über Entzündungen des Mittelohres.

Bezold, D. med. Wochenschr. 1881, und Zeitschr. f. Ohrenheilk. XVI p. 119 (45 Fälle von Labyrinthnekrose).

Boeters, I.-D. 1875.

Gruber, Monatsschr. f. Ohrenheilk. 1879.

Kirchner, Virch. Arch. 41. Bd.

Schwartze, l. c. § 394.

v. Tröltsch, Ges. Beiträge 1883.

§ 396. Einer besonderen Erwähnung bedürfen eine Reihe von Veränderungen, welche sich als Folge von entzündlichen Processen in der Paukenhöhle entwickeln und unter dem Namen der Adhäsivprocesse zusammengefasst werden. Es handelt sich dabei um Membranen, Bänder und Stränge, welche die Paukenhöhle in verschiedener Weise durchsetzen und Trommelfell, Gehörknöchelchen und Tensorsehne unter einander oder mit den Paukenwänden verbinden. Durch mehr oder weniger ausgedehnte Verwachsung des Trommelfelles mit der Labyrinthwand findet sich zuweilen eine fast völlige Verödung des Paukenhöhlenraumes herbeigeführt.

Die Bildung solcher Membranen ist auf Verwachsung sich berührender Schleimhautflächen bei Schwellungs- und Proliferationszuständen zurückzuführen und wird durch die Enge des Paukenhöhlenraumes wesentlich begünstigt. Ihrer Structur nach bestehen dieselben aus lockerem, von straffen Faserzügen durchsetztem Bindegewebe mit spärlichen Gefässen und Plattenepithelbedeckung. Stellenweise erscheinen sie durch Ein-

lagerung von Kalksalzen als starre, feste Balken.

Von grosser Bedeutung sind ferner die als Sklerose bezeichneten Veränderungen, die sich im Gewebe der Schleimhaut der Paukenhöhle und an den Gelenken der Gehörknöchelchen entwickeln. Die feineren histologischen Vorgänge sind bisher nur in ungenügender Weise bekannt. Zum Theil handelt es sich um narbige Schrumpfung eines früher aufgelockerten infiltrirten und hyperämischen Gewebes. In einigen Fällen wurde eine Sklerose des Bindegewebes der tieferen, periostalen Schichten der Schleimhaut nachgewiesen. In anderen Fällen war die tiefe Schicht der Schleimhaut mit körnigen Kalkablagerungen infiltrirt.

Derartige Veränderungen betreffen entweder die ganze Paukenhöhle gleichmässig oder sind an einzelnen Theilen stärker entwickelt, so besonders am Trommelfell, am Promontorium, den Labyrinthfenstern sowie

am Ueberzug der Gehörknöchelchen.

Wird schon durch die erwähnten bindegewebigen Verwachsungsbänder und die Veränderungen ihres Schleimhautüberzuges die Bewegung der Knöchelchen in hohem Maasse beschränkt, so muss es zur vollständigen Aufhebung derselben kommen, wenn auch die Gelenkverbindungen in den Erkrankungsprocess mit eingezogen werden. Am häufigsten ist das an der Gelenkverbindung des Steigbügels mit dem ovalen

Fenster, seltener am Hammer-Ambosgelenk der Fall.

Die Steigbügelankylose, welche sowohl angeboren, wie auch erworben, in allen Lebensaltern, namentlich jedoch im höheren Alter vorkommt, ist histologisch entweder durch eine Verkalkung des Ringbandes, welches die Fussplatte desselben im ovalen Fenster befestigt, oder aber durch Wucherungen, die vom Knorpelüberzug des ovalen Fensters ausgehen, sowie durch Knochenneubildung (Hyperostose), welche sowohl an der Innen-(Vestibular-)fläche seiner Fussplatte als in der Umgebung der Fenestra ovalis auftreten, bedingt. In einem histologisch genau

untersuchten Falle von Ankylose des Hammer-Ambosgelenkes fand Po-LITZER den Knorpelüberzug der beiden Knöchelchen in Knochengewebe umgewandelt und mit dem gleichfalls verknöcherten Zwischenknorpel des Gelenkes verwachsen. Dass derartige Ankylosirungen der Gelenke durch primäre Erkrankungen der Knorpelüberzüge entstehen können, erscheint nicht unwahrscheinlich, doch fehlt bis jetzt der histologische Nachweis.

Von den erwähnten Membranen und Strängen in der Paukenhöhle ist eine grosse Anzahl nicht durch entzündliche Veränderungen bedingt, sondern als Ueberreste des Schleimgewebes aufzufassen, das beim Fötus und Neugeborenen die Paukenhöhle erfüllt.

Literatur über Adhäsivprocesse im Mittelohr. Moos, Arch. f. Ohrenheilk. II p. 190, und Arch. f. Augen- u. Ohrenheilk. II, III u. VII.
Politzer, Arch. f. Ohrenheilk. VII u. XI, und Lehrb. p. 231-33. Schwartze, l. c. § 394. v. Tröltsch, Virch. Arch. 17. Bd. p. 54. Wendt, Arch. d. Heilk. XI-XV.

§ 397. Unter den krankhaften Veränderungen der Ohrtrompete haben die Geschwürsbildungen eine hervorragende Bedeutung, welche am Ostium pharyngeum, sowie im angrenzenden Theil des knorpeligen Abschnittes ihren Sitz haben. Es kommen hier Erosionsgeschwüre, folliculäre, variolöse, diphtheritische, syphilitische und tuberculöse Geschwüre vor, und es führen die beiden zuletzt genannten Formen häufig zur Blosslegung des Knorpels und zu ausgedehnter Zerstörung des Tubenwulstes. Bei der Ausheilung tiefgreifender Zerstörungen, wie sie namentlich bei Syphilis vorkommen, kann neben gleichzeitiger Verlöthung des Gaumensegels mit der hinteren Rachenwand ein narbiger Verschluss des Pharynxostiums der Tuba erfolgen. Aehnliche Verwachsungen stellen sich am Paukenostium zuweilen nach eiterigen cariösen Processen in der Paukenhöhle ein. Vollständige Verwachsung des Lumens im Verlaufe der ganzen Tuba ist dagegen höchst selten; häufiger bilden sich im Verlaufe des Kanals Membranen und Stränge.

Verengerung und Verlegung des Pharynxostiums sind durch eine ganze Reihe von pathologischen Zuständen im Nasenrachenraume bedingt, so namentlich durch acute und chronische Schwellung der Schleimhaut, Hyperplasie des cytogenen Gewebes am Rachendache und in der Umgebung der Tubenmündung, durch Neubildungen, ferner durch Schwellung des hinteren Endes der unteren Muschel, Verdickung des Gaumensegels und durch Narbenzüge an den seitlichen Rachenwänden. Hyperostose des Knochens, Exostosenbildung, sowie starke Vorbuchtung des Canalis caroticus können im knöchernen Abschnitte Verengerung

Als degenerative Veränderungen im Tubenknorpel wurden Erweichung und Spaltbildung, sowie Verkalkung und inselförmige Verknöcherung bei chronisch entzündlichen Erkrankungen des Mittelohres beschrieben.

Die Binnenmuskeln des Ohres verfallen bei chronischen Entzündungen des Mittelohres und bei Ankylose der Gehörknöchelchen häufig einer Verfettung und einer fibrösen Degeneration.

Durch Verwachsung mit ihrer Scheide, oder durch Retraction der sie umhüllenden Schleimhaut erfährt die Sehne des Tensor tympani häufig eine beträchtliche Verkürzung.

Die gleichen degenerativen Veränderungen finden sich häufig an den Tuben-Gaumenmuskeln in Folge chronischer Retronasal- und Tubenkatarrhe. Bei den letztgenannten Processen wurde jedoch auch Hypertrophie des Tensor veli palatini beschrieben.

Die normale Structur des Tensor tympani und des Stapedius in manchen Fällen von Ankylose der Gehörknöchelchen wird durch die Mitbewegungen erklärt, die ersterer vom Tensor palati her beim Schluckacte, letzterer bei Bewegungen der Gesichts-, namentlich der Schliessmuskeln der Augen bei einzelnen Individuen ausführt.

Literatur zur pathologischen Anatomie der Ohrtrompete.

Flesch, Tagebl. d. Naturforschervers. in Freiburg i. B. 1883.

Moos, Beitr. zur norm. u path. Anat. d. Eustach. Röhre, Wiesbaden 1874. Rüdinger, Monatsschr. f. Ohrenheilk. Nr. 9.

Wendt und Wagner, Krankheiten der Nasenrachenhöhle und des Rachens, v. Ziemssen's Handb. VII.

§ 398. Hyperplastische Wucherungen und Geschwillste, die unter dem Namen Ohrpolypen zusammengefasst werden, haben ihren Sitz in der Mehrzahl der Fälle im Mittelohr. Selbst bei vielen, scheinbar in der Haut des knöchernen Gehörganges wuchernden Geschwülsten ergibt die anatomische Untersuchung, dass sie aus dem Mittelohre, d. h. aus den über dem Gehörgange befindlichen und mit Schleimhaut ausgekleideten Hohlräumen stammen.

Jeder Theil des Mittelohres kann den Ausgangspunkt bilden; am häufigsten ist es indessen die Labyrinthwand oder die Decke der Paukenhöhle, seltener das Trommelfell. Polypen des Warzenfortsatzes oder der Schleimhaut der Ohrtrompete wurden gleichfalls beobachtet. Gewöhnlich finden sie sich bei chronischen Eiterungsprocessen mit Perforationen des Trommelfelles, selten nur bei Entzündungen ohne Per-

foration.

Sie bilden dünn gestielte oder breit aufsitzende kugelige oder kolbige Tumoren, deren Oberfläche glatt oder mit papillären Excrescenzen bedeckt ist, und können eine solche Grösse erlangen, dass sie die Paukenhöhle und den Gehörgang vollständig ausfüllen und in Form einer kolbigen Anschwellung an der äusseren Ohröffnung zu Tage treten. Bedeutung erlangen sie hauptsächlich dadurch, dass sie eine Eiterung unterhalten und durch Verlegung des Lumens den Eiterabfluss verhindern und damit die Gefahren einer Eiterretention im Mittelohre herbeiführen. Der zuweilen vorkommenden spontanen Expulsion grösserer Geschwulstmassen geschah schon als Ursache heftiger Blutung Erwähnung.

Ihrem Baue nach werden die Polypen eingetheilt in Granulationsgesch wülste, Fibrome, Angiofibrome (Moos u. Steinbrügge). Angiome, Myxome und Schleim- oder Schleimdrüsenpolypen. Die Schleimpolypen stellen blutreiche, meist vielfach gelappte, weiche Geschwülste dar, die in ihrem Baue der Schleimhaut ähnlich, nur zellreicher sind und schlauchförmige Drüsen und Cysten einschliessen. Angiome und Myxome sind selten. Von Letzteren wird angenommen, dass sie aus Resten des Schleimgewebes sich entwickeln, das im fötalen

Zustande die Paukenhöhle erfüllt.

Die Oberfläche der Polypen ist bald mit Flimmerepithel, bald mit geschichtetem Cylinder- oder Plattenepithel bedeckt. Mechanische Verhältnisse (Druck, Verschiebung der Geschwulstmassen) bringen Veränderungen der Epithelformen zu Stande, so dass man nicht selten an einer Geschwulst verschiedene Arten von Epithel neben einander vorfinden kann.

Als besondere histologische Befunde im Inneren von Ohrpolypen sind Blutextravasate und hämatogenes Pigment, sowie centrale Cholesteatombildung zu erwähnen, welche durch regressive Metamorphose (Verhornung) der in das Innere der Geschwulst eindringenden Epithelzapfen entstehen. Neubildung von Knochensubstanz in Polypen

gehört zu den Seltenheiten.

Die Exostosen, welche in Folge von chronischen Entzündungen sich bilden, haben bereits in § 395 Erwähnung gefunden. Sarkome und Osteosarkome sowie primäre Carcinome sind sehr selten und treten entweder unter den Erscheinungen von Caries, in Form von Wucherungen auf, die anfänglich leicht für Granulationsmassen oder Polypen gehalten werden, oder bilden periostale Anschwellungen am Warzenfortsatze. Im weiteren Verlaufe führen sie zu ausgebreiteten Zerstö-

rungen, welche meist das ganze Schläfenbein betreffen.

Verhältnissmässig häufiger kommen im Mittelohre **Perlgeschwülste** (Cholesteatome) vor und bilden weissliche, perlmutterglänzende Massen mit zwiebelschalenartiger Schichtung, welche bald in Form rundlicher oder eiförmiger Gebilde die Hohlräume erfüllen, bald in schichtenförmiger Ausbreitung in mehr oder weniger dicken Lagen den Wandungen aufliegen. Sie bestehen aus grossen rundlichen oder polygonalen Plattenepithelien, spärlichen riesenzellenartigen Gebilden und reichlich eingelagerten Cholesterinkrystallen. Häufig findet sich im Centrum geschlossener Massen ein Kern eingedichteten Eiters. Eine Umhüllungsmembran fehlt.

Die Perlmassen kommen am häufigsten in den hinteren und oberen Partieen der Paukenhöhle zur Beobachtung, im Aditus ad antrum und im Antrum mastoideum selbst. Durch Druck der Massen kann es zur Usurirung der Wände und damit zur Vergrösserung dieser Hohlräume kommen. Nicht selten findet sich das ganze Mittelohr in einen grossen Hohlraum verwandelt, der von Perlmassen von der Grösse einer Walnuss ausgefüllt wird.

Die Bildung der den Epidermiszellen völlig gleichenden Zellformen der Perlmassen ist auf die Epidermisauskleidung zurückzuführen, welche unter bestimmten Verhältnissen nach entzündlichen Processen im Mittelohre sich entwickelt. Nach Zerstörung des Trommelfelles oder, wie dies von Habermann mikroskopisch nachgewiesen wurde, wenn eine Verwachsung des Perforationsrandes mit den Paukenwänden erfolgt ist, findet ein Hineinwachsen der Epidermis vom Gehörgange aus statt. Die Wände des Mittelohres erscheinen dann bis in das Antrum hinein von einem Rete Malpighi und einer Hornschicht überzogen, deren oberflächliche Schichten sich fortwährend abstossen und im Mittelohre zur Anhäufung kommen.

VIRCHOW erklärt die Cholesteatome des Mittelohres als selbständige heterologe Geschwülste, ähnlich den Cholesteatomen der Pia mater. Buhl, Kuhn und Küster führen sie auf eine embryonale Anlage zurück und es will sie Letzterer als branchiogene Kystome im Felsenbein

bezeichnet wissen.

Moos und Steinbrügge stellen das Vorkommen von Schleimpolypen in Abrede und wollen die von früheren Autoren als Schlauchdrüsen erklärten Gebilde als durch Einwärtswucherung des Epithels und partielle Verwachsung von Geschwulsttheilen entstandene Bildungen angesehen haben.

Bezüglich des vorerwähnten, die Paukenhöhle im fötalen Zustande erfüllenden Schleimgewebes (fötale Sulze), sowie der gerichtsärztlichen Bedeutung desselben vergl. v. Tröltsch, Lehrbuch S. 181 u. f.

Literatur über Polypen des Mittelohres.

Billroth, Ueber den Bau der Schleimpolypen, Berlin 1855.

Eitelberg, Zeitschr. f. Ohrenheilk. XVI.

Kessel, Arch. f. Ohrenheilk. IV p. 167. Kiesselbach, Monatsschr. f. Ohrenheilk 1882.

Lucae, Virch. Arch. 29. Bd.

Moos und Steinbrügge, Zeitschr. f. Ohrenheilk. XII. Steudener, Arch. f. Ohrenheilk. IV p. 199. v. Tröltsch, Virch. Arch. 17. Bd. und Arch. f. Ohrenheilk. IV.

Literatur über primäre maligne Neubildungen des Mittelohres.

Christinnek, Arch. f. Ohrenheilk. XVIII p. 293 und XX, 34.

Delstauche, Arch. f. Ohrenheilk. XV, 21. Fränkel, Arch. f. Ohrenheilk. VIII, 13. Hartmann, Zeitschr. f. Ohrenheilk. VIII, 213.

Kipp, Zeitschr. f. Ohrenheilk. XI, 6.

Lucae, Arch. f. Ohrenheilk. XIV, 127.

Schwartze, Arch. f. Ohrenheilk. IX, 215.

Literatur über Cholesteatom des Mittelohres.

Bezold, Zeitschr. f. Ohrenheilk. XX.

Habermann, Arch. f. Ohrenheilk. XXVII und Zeitschr. f. Heilk. XI. Küster, Berliner klin. Wochenschr. 1889, 10 u. 11.

Kuhn, Arch. f. Ohrenheilk. XXVI. Lucae, Verh. der Berliner med. Ges. I und Arch. f. Ohrenheilk. VII.

Moos, Arch. f. Heilk. VIII u. XI.

Schwartze, l. c.

v. Tröltsch, Arch. f. Ohrenheilk. IV und Lehrb. Virchow, sein Arch. 8. Bd.

Wendt, Arch f. Heilk XIV.

IV. Pathologische Anatomie des inneren Ohres.

§ 399. Anämie des von der Art. auditiva interna versorgten Labyrinthgebietes kann durch Veränderungen, welche den Blutzufluss hemmen (Endarteritis chronica dieser Arterie, Tumoren, welche dieselbe comprimiren, Aneurysmen der Art. basilaris) hervorgerufen werden. Embolie der Art. auditiv int. wurde von Friedreich als Ursache plötzlich ent-

standener Taubheit nachgewiesen.

Hyperämie des Labyrinthes, als netzartige Injection oder diffuse Röthe, sowie Hämorrhagie, in Form von kleinen Extravasaten, finden sich, auf einzelne Theile (Schnecke, Vorhof) beschränkt, oder gleichmässig verbreitet, bei heftigen eiterigen Erkrankungen des Mittelohres mit oder ohne Caries des Knochens, am häufigsten bei den scarlatinösen Formen. Bei einer Reihe fieberhafter Allgemeinerkrankungen, bei Typhus, Variola, acuter Tuberculose, Pyämie und Puerperalfieber wurden Hyperämie und kleine Ecchymosirungen nachgewiesen, desgleichen auch bei Mumps (Toynbee). Ihr Vorkommen bei intracraniellen Erkrankungen, wie z. B. bei eiteriger und tuberculöser Meningitis, namentlich aber bei der hämorrhagischen Pachymeningitis wurde mehrfach constatirt.

Stauungshyperämie im Labyrinthe entsteht theils durch allgemeine

Blutstauung im Kopfe (Strumen, Herz- und Lungenerkrankungen), theils wird sie durch locale, den Rückfluss des venösen Blutes verhindernde Zustände, Basaltumoren, oder Sinusthrombose, bedingt.

Grössere Blutergüsse in die Labyrinthhöhle und die häutigen Labyrinthe erfolgen durch Traumen, bei Fractur oder Fissur des Felsenbeines, aber auch nach starken Erschütterungen ohne Fracturirung.

Kleinere Blutungen können vollständig zur Resorption kommen, ohne Functionsstörungen zu hinterlassen. Bei häufig wiederkehrenden oder stärkeren Blutungen erfolgt die Resorption nur unvollständig, die ergossenen Massen erfahren eine Umwandlung in Pigment; entzündliche Processe können sich anschliessen und zur Atrophie und Degeneration der bindegewebigen und nervösen Elemente führen. Eiteriger Zerfall des ergossenen Blutes und Fortpflanzung der Eiterung in die Schädelhöhle wurde nach Traumen beobachtet.

Entzündungen des Labyrinthes kommen am häufigsten von der Nachbarschaft (Mittelohr oder Gehirnhöhle) her durch Fortleitung entzündlicher Processe zur Entstehung. Selten nur scheint eine primäre

und selbständige Entzündung des Labyrinthes zu sein.

Vom Mittelohr her erfolgt die Fortleitung der Entzündung durch die Gefässanastomosen der Labyrinthwand, oder durch Fistelbildung daselbst und Durchbruch der Labyrinthfenster. Im Labyrinthe finden sich dann entweder nur Injection und kleinzellige Infiltration, so z. B. bei Typhus, Scarlatina und Variola, oder aber vollständige Eitererfüllung und Zerfall der häutigen Gebilde. Dem Neurilemm des Acusticus folgend kann dann die Entzündung in die Schädelhöhle sich fortpflanzen, oder es kommt zur Verdickung und Verkäsung des Eiters im Labyrinthe, indem bindegewebige Verwachsungen im Porus acust. intern. dem Weiterschreiten des Processes ein Ziel setzen.

Von entzündlichen Zuständen der Gehirnhöhle her bedingte Entzündung des Labyrinthes wurde am häufigsten bei Meningitis cerebrospinalis epidemica beobachtet. Die Fortleitung der Entzündung liess sich dem Stamme des Nerv. acusticus folgend nachweisen (HELLER), oder geschah durch den Aquaeductus cochleae (HABERMANN), oder auf

beiden Wegen zugleich (Steinbrügge).

Die Veränderungen bestehen in früheren Stadien der Entzündung in Hyperämie und Blutergüssen im Labyrinth und in beginnender Zerstörung der häutigen Gebilde. In späteren Stadien sind die letzteren völlig zerstört, die knöchernen Wände des Labyrinthes vom Periost entblösst und arrodirt, die Hohlräume selbst von Eiter und Granulationsgewebe erfüllt, das stellenweise schon eine Umwandlung in Bindegewebe oder Knochen erfahren hat. Die Entzündungsvorgänge zeigen sich dabei im Vorhofe und den Halbzirkelkanälen am stärksten ausgesprochen und nehmen gegen die Schnecke zu an Intensität ab. In der Schnecke erscheint meist die basilare Windung noch stärker betroffen, während gegen die oberen Windungen hin eine Abnahme des Processes sich nachweisen lässt.

Bei der syphilitischen Entzündung des Labyrinthes scheint es sich, den spärlichen, bis jetzt vorliegenden Befunden nach, um vom Periost ausgehende Processe zu handeln, die gleichfalls zur Bindegewebsund Knochenneubildung und zur Zerstörung der häutigen Gebilde führen. Auch bei Leukämie wurden derartige vom Periost ausgehende Veränderungen und Exsudation von Lymphzellen in die Hohlräume des

Labyrinthes nachgewiesen.

Betreffs der häufig vorkommenden Nekrose des Labyrinthes vergl. § 395.

Als Folgezustände von Labyrinthentzündungen wurden, ausser den schon erwähnten Bindegewebs- und Knochenneubildungen, Degeneration und Atrophie der häutigen Gebilde und Nerven, sowie Anhäufungen von Pigment-, Cholesterin-, Detritus- und Kalkmassen beobachtet.

In dem bekannten Falle von Menière, wo sich zur Erklärung der plötzlichen Ertaubung und des fortwährenden Schwindels als einziger Befund im Ohre eine hämorrhagische Exsudation ("exsudation sanguine") in den Halbeirkelkanälen und im Vorhof fand, ist es zweifelhaft, ob es

sich um Hämorrhagieen oder um Entzündung handelte.

Für das häufige Vorkommen primärer Labyrinthentzündung als Ursache der unter bestimmten klinischen Erscheinungen namentlich im Kindesalter häufig auftretenden Taubheit tritt Voltolini mit aller Entschiedenheit ein. Pathologisch-anatomische Nachweise dafür liegen, wie erwähnt, bis jetzt nicht vor.

Durch halbseitige Durchtrennung des verlängerten Markes hat BARA-Toux Hämorrhagie des Labyrinthes erzielt. Die experimentellen Befunde Kirchner's von Hyperämie und Extravasation nach Chinin und Salicylsäure sind auf fehlerhafter Versuchsanordnung beruhend anzusehen.

Literatur über Hämorrhagieen des Labyrinthes.

Baratoux, Pathogénie des affections de l'oreille, Paris 1881.

Kirchner, Berl. klin. Wochenschr. 1881 Nr. 49, und Monatsschr. f. Ohrenheilk. 1883 Nr. 5. Lucae, Virch. Arch. 88. Bd. (Hämorrhagie bei Mening. tuberculosa).

Menière, Gaz. méd. de Paris 1861.

Moos, Arch. f. Augen- und Ohrenheilk. II p. 24.

Moos und Steinbrügge, Zeitschr. f. Ohrenheilk. IX, p. 97, X, 102 u. XI 136 u. 287 (bei

Politzer, Arch. f. Ohrenheilk. II p. 88 (nach Traumen), und Lehrb.

Schwartze, l. c. p. 119 u. 130.

Toynbee, Krankh. des Gehörorganes, übers. v. Moos, p. 336.

Urbantschitsch, Arch. f. Ohrenheilk. XVI p. 185.

Literatur über Entzündungen des Labyrinthes.

Habermann, Zeitschr. f. Heilk. VII.

Heller, Arch. f. klin. Med. III 1867.

Knapp, Arch. f. Ohrenheilk. VIII. Lucae, Arch. f. Ohrenheilk. V.

Moos, Virch. Arch. 69. Bd., und Zeitschr. f. Ohrenheilk. XVII u. XVIII (Scharlach und

Moos und Steinbrügge, Zeitschr. f. Ohrenheilk. X, XI u. XII, und Zeitschr. f. Ohrenheilk. XIV, und Gradenigo, Arch. f. Ohrenheilkunde XXV (Syphilis).

Politzer, Lehrb., u. Otol. Congress, Basel 1884.

Schwartze, Arch. f. Ohrenheilk. XIII u path. Anat. p. 121.

Steinbrügge, Zeitschr. f. Ohrenheilk. XV, XVI u. XIX (Befunde bei Meningitis cerebro-

spinalis und bei Leukämie).

Voltolini, Die acute Entzündung des häutigen Labyrinthes, irrthümlich für Meningitis cerebrospinalis gehalten, Breslau 1882,

§ 400. Erkrankungen der Hörnerven, wie Hyperämie und Hämorrhagie kommen am häufigsten bei den entsprechenden Erkrankungen des Labyrinthes vor. Neuritis wurde bei Caries des Felsenbeines, bei Cerebro-Spinalmeningitis und nach Traumen, Fracturen und Fissuren des Felsenbeines, beobachtet.

Atrophie des Hörnervenstammés und seiner Zweige findet sich bei Erkrankungen von Gehirntheilen seines Ursprungsgebietes und nach apoplektischen und encephalitischen Processen in der Rautengrube, im

Kleinhirne oder im verlängerten Marke. Druckatrophie kann sich einstellen bei Hydrocephalus internus, bei Gehirntumoren, Geschwülsten an der Schädelbasis, Frakturen des Felsenbeines und bei hyperostotischer Verengerung des Porus acusticus internus. Hämorrhagieen und Entzündungen des Nerven können gleichfalls zur Atrophie führen.

Die früher als constant angenommene Atrophie des Hörnervenstammes (Inactivitätsatrophie) nach langdauernder Aufhebung der Function des peripheren Gehörapparates bei Steigbügelankylose und gleichzeitigem Verschluss des runden Fensters scheint ziemlich selten zu sein, und es wurden selbst bei angeborener Taubstummheit nur geringe Veränderungen oder sogar ein normales Verhalten des Acusticusstammes beobachtet. Dagegen scheinen die peripheren Ausbreitungen der Hörnerven im Labyrinthe und in den Ganglienlagern der Schnecke häufig der Atrophie zu verfallen. In einem von Moos und Steinbrügge beschriebenen Falle beschränkte sich dieselbe, entsprechend der im Leben beobachteten Taubheit für hohe Töne, auf die Nerven der ersten Schneckenwindung. Nach Erb soll auch bei Tabes Atrophie des Hörnerven vorkommen.

Von **primären Neubildungen** kommen am Acusticus Fibrome, Myxome, Sarkome und Psammome vor; Geschwülste der Nachbarschaft können selbstversändlich auch auf den Hörnerven und das Labyrinth

übergreifen.

Zur Erklärung der Hörstörungen, wie sie bei einer Reihe von meningealen und cerebralen Erkrankungen beobachtet werden, liegen genaue pathologisch-anatomische Befunde nur spärlich vor. In den relativ seltenen Fällen von Taubheit nach Basilarmeningitis wurden eiterige Entzündung des Ependyms und Erweichung am Boden des vierten Ventrikels, eiterige Infiltration mit folgender Verfettung und Schrumpfung der Hörnervenstämme gefunden. Die gleichen Veränderungen, sowie die erwähnte eiterige Entzündung des Labyrinthes finden sich als Ursache der häufig auftretenden Taubheit nach Meningitis cerebro-spinalis epidemica. Für die einseitige oder doppelseitige Taubheit, wie sie in seltenen Fällen bei Hämorrhagieen und Erweichungsherden im Pons und Kleinhirn, häufiger bei den verschiedenen daselbst sich entwickelnden Tumoren, sowie bei Hydrocephalus internus beobachtet wird, kommen theils die Veränderungen an den Ursprungspartieen des Hörnerven, theils Störungen, die er in seinem centralen oder peripheren Verlaufe durch Zerrung oder Compression erleidet, in Betracht. Anfallsweise auftretende und wieder vorübergehende Taubheit bei Hydrocephalus acutus ist durch vorübergehende ödematöse Durchtränkung des Hörnervencentrums zu erklären.

Literatur zur pathologischen Anatomie der Hörnerven.

~°°

Förster, Würzb. med. Zeitschr. III.
Habermann, Zeitschr. f. Heilk. X.
Moos, Arch. f. Augen- u. Ohrenheilk. IV.
Moos und Steinbrügge, Zeitschr. f. Ohrenheilk. X.
Politzer, Otol. Congress Basel 1884.
Steinbrügge, Zeitschr. f. Ohrenhik. XVI (Leukümie).
Virchow, Geschwülste II p. 151. und III p. 295.
Voltolini, Virch. Arch. 22. Bd. p. 125.

Register.

(Die Ziffern bedeuten die Seitenzahlen)

Argyrie 399 Arhinencephalie 315 Acarus scabiei 446 Arrosionsaneurysma 76 Achorion Schönleinii 444 Arteria hyaloidea persistens 914 Acne 395, 425, 447, 467 Arteriektasie 72 Acrochordon 468 Arterien Adenie 108 Amyloidentartung 58 Adenitis 101 Aneurysmen 71 Addison'sche Krankheit 398. 797 Atrophie 54 Aegagropili 559 Degeneration, fettige, der Media 55 Ainhum 428 Degeneration, granulöse 56 Albinismus 399 Degeneration, hyaline 55. 58 Allantoiskloake 523 Degeneration der Intima 55 Alopecia 469. 470 Embolie 65 Aluminosis 664 Hypertrophie 62 Amputationsneurom 388 Nekrose 56 Amygdalitis 488 Sklerose 57 Anämie chronische 8 Thrombose 64 essentielle 3 Verkalkung 56. 58 lienale 13 Wunden 65. progressive 8 Arteriensteine 65 Anencephalie 315. 316 Arteriitis 62. 67 Aneurysma Arrosions- 76 prolifera 60. 62. 65 arteriarum 72. 77 " " syphilitica 67 cordis 32 ,, ,, tuberculosa 68 dissecans 74 ,, verrucosa 66 embolisches 75 Arteriosklerose 57 herniöses 76 ,, mykotisches 76 Arthritis 217 ,, varicosum 75.77. Arthropathie 233 Angina 488 Ascites 561 Asteatosis 467 Ludovici 495 Anhydramie 5 Atelektase 650, 671 Ankylose 210. 211. 212. 215. 218 Atherom der Blutgefässe 58. 59 Anophthalmie 913 des Endocard 27 der Haut 402. 468 Anschoppung, blutige 677 Auge 913 Anthracosis 663 Anämie 933 Anthrax 426 Aorta, Stenose 19 Anophthalmus 913 Aphthen 474 Atrophie 915 Apneumatosis 650 Blutung 935 Apoplexia pulmonum 655 Coloboma 914 Arcus senilis 917 Degeneration 915

Entzündung, sympathische 958

Area Celsi 470

Anmo	D14
Auge Geschwülste 972	Blut
Glaucom 968.	Leukämie 7. 12. 13
Hydrophthalmus 913	Leukocytose 12
Hyperämie 932	Lymphoma malignum 14 Makrocyten 8
Hypermetropie 931	Melanämie 7
Megalocornea 914	Mikrocythämie 8
Mikrophthalmus 913	Oligamie 4
Missbildungen 913	Oligocythämie 4. 8
Myopie 929	Plethora 3. 5
Oedem 938	,, hydrämische 4
Panophthalmie 958. 960	Poikilocytosis 8
Parasiten 972. 974	Pseudoleukämie 14
Phthisis bulbi 924. 958	Schwefelwasserstoffvergiftung 6
Augenentzündung, ägyptische 940	Transfusion 7
" sympathische 958	Tyrosin 6
Augenlid	Urämie 6
Acne 939	Urobilin 6
Blepharitis ciliaris 938	Zusammensetzung 6
Chalazeum 939	Blutgefässe 49
Ekzem 939	Aneurysma 68
Entzündung 938	" Dehnungs- 72
Hordeolum 939	,, dissecans 74
Oedem 938	,, embolicum 75
Seborrhoe 938	", herniosum 76
	,, mycoticum 76
В.	,, racemosum 77
· ·	"Ruptur- 72
Balanitis 823	,, spurium 77
Balggeschwulst 402, 468 Bartholin'sche Drüsen 880	,, traumaticum 76
Basedow'sche Krankheit 723	,, varieosum verum 75. 77 ,, verum 77
Basilarmeningitis 365	**************************************
Bauchwassersucht 561	Aortitis acuta 60
Bezoare 559	Arteriitis 62. 67
Blasenmole 887	deferment C1
Blepharitis 938	,, deformans 61 ,, hyperplastica 65
Blut 3	" prolifora 60. 65
Allgemeines 7. 9	,, purulenta 67
Anaemia	,, syphilitica 67
,, chronische 8	" tuberculosa 68
,, essentielle 4.8	" verrucosa 68
,, lymphatica 14	Arteriosklerose 57
,, perniciosa progressiva 8	Atherom 58
,, splenica 14	Atrophie 54
Anhydrämie 5	Degeneration, amyloide 55
Blutkörperchen kernhaltige 8 ,, rothe, Entstehung 9	,, fettige 55
(Zaufall 7	,, granulöse 56 ,, hyaline 55
Blutplättchen 9.	Embolus 65
Gallenfarbstoff 6	Endarteriitis 61
Gallensaure Salze 6	Endophlebitis 78
Gerinnung 5	Geschwüre, varicöse 81
Hämatohlasten 9	Hämatom, arterielles 76
Hämoglobinämie 6	Hämorrhoiden 81
Hämoglobingehalt 5	Hypertrophie 62
Hämoglobinurie 7	Nekrose 57
Hydrämie 7	Periarteriitis nodosa 69
Hydrobilirubin 6	Periphlebitis 78. 79
Hypalbuminose 4	Phlebektasieen 80
Hyperinose 5	Phlebitis 78
Hypinose 5	" hyperplastica 78
Ikterus 6	,, purulenta 79
Kohlenoxydvergiftung 6	,, syphilitica 79
Kohlensäurevergiftung 6 Leucin 6	., tuberculosa 79 Phlebolithen 79
Deucin 6	Emenoration 13

Raptur 61 Sklerose 57 Thrombophlebitis 79 Thrombophlebitis 61 Thrombophlebitis 79 Thrombophlebitis 79 Thrombophlebitis 79 Thrombophlebitis 79 Thrombophlebitis 79 Thrombophlebitis 79 Thrombophlebitis 62 Varix aneurysmaticus 77 Vasculitis 62 Verkalkung 56. 58 Wunden 65 Brachycephalus 168 Bright'sche Krankheit 751 Bronchialdräsen, tuberculöse 696 Bronchialdräsen, tuberculöse 696 Bronchialdsteine 646 Blutungen 636 Bronchialdsteine 642 Bronchilisteine 646 Bronchialdsteine 642 Bronchilisteine 646 Bronchialdsteine 642 Bronchilisteine 646 Bronchilisteine 646 Bronchilisteine 646 Thrombophophitis 642 Bronchilisteine 646 Endobronchilis 642 Geschwülste 642 Lymphangoitis peribronchialis 642 Resobronchilis 642 Perforation 646 Peribronchilis 642 Perforation 646 Ulceration 646 Ulceration 646 Verengerung, Verschluss 641 Bronchiolitis 672 673 Bronchiolitis 672 673 Bronchiolitis 672 673 Bronchiolitis 672 673 Bronchonpneumonic 662 667 671 Brrustdräse 898 Buckel, Pott'scher 155 Burbonen 101, 106 Bulbärkernparalyse 275, 295 Bursitis 263 Chemosis 988 Conjunctivitis blennorrhoica neonatorum 940 Normalis 440 Composition 940 Normalis 644 Carnification der Lunge 680 Cataracta 930, 920, 921, 922 Caverne 694, 697, 698 Cephalocele 315 Chalazeum 939 Chalicosis 664 Charoot'sche Krixtalle 7, 14, 640 Chemosis 938 Cholosma 398, 399 Cholosma 394, 40 Chomosis 938 Cholosma 398, 399		
Sklerose 57 Thrombophlebitis 79 Thrombophlebitis 79 Thrombophlebitis 79 Thrombophlebitis 79 Thrombophlebitis 79 Thrombophlebitis 79 Vasculitis 62 Verkalkung 56. 58 Wandan 65 Brachyeephalus 168 Bright*sche Krankheit 751 Bronchialtsien, tuberculöse 696 Bronchiektasie 644. 648 Bronchiehtsie 636 Anämie 636 Anämie 636 Blutungen 636 Bronchiektasie 644. 648 Bronchieltsie satarhalis 636 r, cruposa 639 , foetida 637 , putrida 637 Bronchiolitis exsudativa 640 Bronchololitis exsudativa 640 Bronch	Blutgefässe	Chondroides Gewebe 129. 136
Thrombophebitis 79 Thrombophebits 79 Thrombus, Organisation 63 Varix aneurysmaticus 77 Vasculitis 62 Verkalkung 56. 58 Wunden 636 Brachycephalus 168 Brachycephalus 168 Brachycephalus 168 Bronchiektasie 644. 648 Bronchiektasie 644. 648 Bronchiektasie 644. 648 Bronchiektasie 644. 648 Bronchitis catarrhalis 636 Bronchiektasie 644. 648 Bronchitis catarrhalis 636 " cruposa 639 ", foetida 637 ", putrida 637 ", syphillica 639 ", foetida 637 Broncholelinonrinoea 637 Broncholelnonrinoea 637 Broncholelnonrinoea 637 Broncholelnonrinoea 637 Bronchorchitis 642 Geschwilts 642 Lymphangoitis peribronchialis 642 Mesobronchitis 642 Mesobronchitis 642 Peribronchitis 642 Mesobronchitis 642 Peribronchitis 642 Peribronchitis 642 Peribronchitis 642 Bronchistis 636. 639 Bronchoptemumonie 662. 667. 671 Brustdrüse 898 Buckel, Pott'scher 155 Bubonen 101. 106 Bulbärkernpraalyse 275. 295 Bursitis 263 Callus 138. 139 Caput Medusae 592 Caries der Knochen 121. 151 d. der Zähne 444 Canrification der Lunge 680 Cataracta 919. 920. 921. 922 Careme 694. 697. 698 Cephalocele 316 Choriorditis acuta 954 Choicsis 412 Companies 938 Chalicosis 644 Charcot'sche Krystalle 7. 14. 640 Chemosis 938 Chalicosis 644 Charcot'sche Krystalle 7. 14. 640 Chemosis 938 Cholasma 398. 339 Cholera 546. 547 Cholesteatou 371 Cholesteatou 371 Cholesteatou 311 Atrophic 928 Chorioiditis acuta 954 Choriorditis deseniata 960 Theres of Choriorditis autarchies 60 Choriorditis deseniata 960 Theres of Choriorditis and 180 Theres of Choriorditis acutarchies 62 Choriorditis acuta		
Thrombophlebitis 79 Thrombops, Organisation 63 Varix aneurysmaticus 77 Vasculitis 62 Verkalkung 56. 58 Wunden 65 Brachyeephalus 168 Bright'sche Krankheit 751 Bronchialdrüsen, tuberculöse 696 Bronchiektasie 644. 648 Bronchiektasie 644. 648 Bronchialsteine 636 Anâmie 636 Anâmie 636 Bilutungen 636 Bronchialsteine 642 Bronchiektasie 644. 648 Bronchialsteine 642 Bronchiektasie 644. 648 Bronchiist catarrhalis 636 ", cruposa 639 ", foetida 637 ", putrida 637 ", syphilitica 639 ", foetida 637 ", putrida 637 ", syphilitica 639 ", foetida 637 ", putrida 637 Broncholothis osausdativa 640 Broncholoblennorrhoea 639 Bronchophoea serosa 637 Caverne, bronchiektalische 646 Endobronchitis 642 Geschwülste 642 Lymphangoitis peribronchialis 642 Mesobronchitis 642 Mesobronchitis 642 Mesobronchitis 642 Perforation 646 Peribronchitis 636. 639 Bronchophemomonie 662. 667. 671 Brustäräse 898 Buckel, Pott'scher 155 Bubonen 101. 106 Bulbärkernparalyse 275. 295 Bursitis 263 C. Callus 138. 139 Caries der Knochen 121. 151 ", der Zähne 484 Carification der Lunge 680 Cataracta 919. 920. 921. 922 Carverne 694. 697. 698 Cephalocele 316 Charoutsche Krystalle 7. 14. 640 Chemosis 938 Chalicosis 664 Charoutsche Krystalle 7. 14. 640 Chemosis 938 Cholesna 398. 399 Cholera 546. 547 Cholesteatom 371 Uberculose 952 Cliliarkörper Altrophie 924 Cyclitis 958 Staphyloma posticum 930. 931 Tuberculose 962. Cliliarkörper Altrophie 924 Cyclitis 958 Staphyloma posticum 930. 931 Tuberculose 962. Cliliarkörper Altrophie 924 Cyclitis 958 Cataphyloma posticum 930. 931 Tuberculose 962. Cliliarkörper Altrophie 924 Cyclitis 958 Cataphyloma posticum 930. 931 Tuberculose 962. Cliliarkörper Altrophie 924 Cyclitis 958 Cataphyloma posticum 930. 931 Tuberculose 962. Cliliarkörper Altrophie 924 Cyclitis 958 Cataphyloma posticum 930. 931 Tuberculose 962. Cliliarkörper Altrophie 924 Cyclitis 948 Cincle Luber 591. 593 "der Lunge 665. 680. 702 Cliliarkörper Altrophie 924 Colitiarkorper Altrophie 924 Colitiarkorper Altrophie 924 Colitiarkorper Altrophie 924 Colitiarkorper Altrop		
Thrombus, Organisation 63 Varix aneurysmaticus 77 Vasculitis 62 Verkalkung 56. 58 Wunden 65 Brachycephalus 168 Bright'sche Krankheit 751 Bronchialdräsen, tuberculöse 696 Brenchiektasie 644. 648 Bronchietts eatarrhalis 636 Blutungen 636 Blutungen 636 Bronchialsteine 642 Bronchiektasie 644. 648 Bronchietts catarrhalis 636 ", cruposa 639 ", diphtheritica 639 ", foetida 637 ", putrida 637 ", syphiltica 637 ", syphiltica 639 ", foetida 642 Broncholitis exaudativa 640 Broncholblennorrhoea 637 Broncholitis exaudativa 640 Bronchorhitis 642 Caeschwilste 642 Lymphangoitis peribronchialis 642 Geschwilste 642 Peribronchitis 642. 646 Ulceration 646 Verengerung, Verschluss 641 Broncholitis 652. 673 Broncholitis 672. 673 Bronchoptinis 682. 667. 671 Brustdrüse 898 Buckel, Pott'scher 155 Bubonen 101. 106 Bulbärkernparalyse 275. 295 Bursitis 263 Callus 138. 139 Caput Medusae 592 Caries der Knochen 121. 151 ", der Zihne 484 Cannification der Lunge 680 Cataracta 919, 920. 921, 922 Caries der Knochen 121. 151 ", der Zihne 484 Cannification der Lunge 680 Cataracta 919, 920. 921, 922 Caries der Knochen 121. 151 ", der Zihne 484 Cannification der Lunge 680 Cataracta 919, 920. 921, 922 Caries der Knochen 121. 151 ", der Zihne 484 Cannification der Lunge 680 Cataracta 919, 920. 921, 922 Caries der Knochen 121. 151 ", der Zihne 484 Cannification der Lunge 680 Cataracta 919, 920. 921, 922 Caries der Knochen 121. 151 ", der Zihne 484 Cannification der Lunge 680 Cataracta 919, 920. 921, 922 Caries der Knochen 121. 151 ", der Zihne 484 Cannification der Lunge 680 Cataracta 919, 920. 921, 922 Caries der Knochen 121. 151 ", der Zihne 484 Cannification der Lunge 680 Cataracta 919, 920. 921, 922 Caries der Knochen 121. 151 ", der Zihne 484 Cannification der Lunge 680 Cataracta 919, 920. 921, 922 Caries der Knochen 121. 151 ", der Zihne 484 Cannifica		
Vasculitis 62		
Verkalkung 56. 58 Wunden 65 Brachycephalus 168 Bright'sche Krankheit 751 Bronchialdräsen, tuberculöse 696 Bronchiekasie 644. 648 Bronchien 636 Blutungen 636 Blutungen 636 Bronchiekasie 644. 648 Bronchiektasie 644. 648 Bronchiditie catarrhalis 636 " cruposa 639 " diphtheritica 639 " foetida 637 " putrida 637 " putrida 637 " putrida 637 " syphilitica 639 " foetida 637 " putrida 637 Broncholitis exsudativa 640 Bronchololitie sxudativa 640 Bronchololitie svandativa 640 Bronchololitie organicasi organicas		
Verkalkung 56. 58 Wunden 65 Brachycephalus 168 Bright'sche Krankheit 751 Bronchialdräsen, tuberculöse 696 Bronchiektasie 644. 648 Bronchiektasie 644. 648 Bronchialsteine 642 Bronchiektasie 644. 648 Bronchialsteine 642 Bronchiektasie 644. 648 Bronchist catarrhalis 636 ", cruposa 639 ", foetida 637 ", putrida 637 ", putrida 637 ", syphillitica 639 ", foetida 637 ", putrida 637 ", syphillitica 639 ", foetida 637 ", putrida 637 ", syphillitica 639 ", foetida 639 ", foetida 637 ", syphillitica 639 ", foetida 639 ", foetida 639 ", foetida 637 ", syphillitica 639 ", foetida 639 ", foetida 639 ", foetida 637 ", syphillitica 639 ", foetida 639 ", foetida 639 ", syphillitica 639 ", foetida 639 ", foetida 639 ", syphillitica 639 ", foetida 637 ", syphillitica 639 ", der Lunge 665 680. 702 Clavitis 469 Cliculus seminalis 821 Coliculus seminalis		**
Brachycephalus 168 Bright'sche Krankheit 751 Bronchialdräsen, tuberculöse 696 Bronchiekasie 644 648 Bronchien 636 Blutungen 636 Blutungen 636 Bronchishalsteine 642 Bronchiektasie 644. 648 Bronchiektasie 640. 649 " crupsa 639 " diphtheritica 639 " foetida 637 " putrida 637 " syphilitica 951 Tuberculose 962. Clairks 549 Granchiektasie 640 Bronchollitis exsudativa 640 Bronchollitis 642 Geschwillste 642 Geschwillste 642 Geschwillste 642 Curpan portion 646 Peribronchitis 642 Mesobronchitis 642 Mesobronchitis 642 Mesobronchitis 642 Mesobronchitis 643 Bronchistis 636. 639 Broncholnitis 672. 673 Bronchitis 636. 639 Chemosis 938 Conjunctivitis blennorrhoica neonatorum 940 """ Callus 138. 139 Callus 138. 139 Caput Medusae 592 Caries der Knochen 121. 151 """, syphilitica 961 Chalcorian 646 Chemosis 938 Conjunctivitis disseminals 900 Prusen der Glaslamelle 923 Entziduang 930 Clicitakis 469 Cyclitis 958 Staphylom 918 Citierkörper Atrophie 924 Cyclitis 958 Staphylom 918 Citierkörper Atrophie 924 Cyclitis 958 Capholice 956. 680. 702 Clitics 440 Cloitis 542 Colities 440 Cloities 440 Colities 447 Colities 447 Colities 447 Colities 447 Colities 447 Colities 448 Concetio 941 Comedo 468 Concetio pericardii 52 Condylom 406. 448. 463 Congelatio 411. 412 Company 447 Colities 448 Concetio pericardii 52 Condylom 406. 448. 468 Congelatio 411. 412 Company 447 Colities 449 Coliti		**
Braghtysephalus 168 Brightysen Krankheit 751 Bronchialdrūsem, tuberculöse 696 Bronchiektasie 644. 648 Bronchiektasie 642 Bronchiektasie 644. 648 Bronchialsteine 642 Bronchiektasie 644. 648 Bronchist catarrhalis 636	9	•
Drusen der Glaslamelle 923		
### Pronchiektasis 644. 648 Bronchiektasis 645. 639 " diphtheritica 639 " foetida 637 " putrida 637 " putrida 637 " syphilitica 639 " tuberculosa 639. 697 Broncholitis esvaladiva 640 Broncholitis esvaladiva 640 Broncholitis esvaladiva 640 Bronchorholea 837 Bronchorhoea serosa 637 Caverne, bronchiektatische 646 Endobronchitis 642 Geschwilks 642 Perforation 646 Peribronchitis 642. 646 Ulceration 646 Ulceration 646 Verengerung, Verschluss 641 Broncholitis 672. 673 Bronchorhoemomoie 662. 667. 671 Brustarus 838 Buckel, Pott'scher 155 Bubonen 101. 106 Bulbärkernparalyse 275. 295 Bursitis 263 Bustell, Pott'scher 155 Bubonen 101. 106 Bulbärkernparalyse 275. 295 Bursitis 263 Callus 138. 139 Capalocele 315 Chalazeum 939 Chalicosis 664 Charoot'sche Krystalle 7. 14. 640 Chemosis 938 Chalososis 664 Charoot'sche Krystalle 7. 14. 640 Chemosis 938 Cholosma 398. 399 Cholorea 346. 547 Cholesteatom 371 Cholesteatom 371 Cholesteatom 371 Cholesteatom 371 Chilitis descentiation gestions posticum 930. 931 Tuberculose 952 Cilitarkörper Attrophie 924 Cyclitis 958 Staphyloma posticum 930. 931 Tuberculose 962 Cilitarkörper Attrophie 924 Cyclitis 958 Staphyloma 198 Cirhose der Leber 591. 593 " der Lunge 665. 680. 702 Clavities 449 Conlicitis 449 Collicius seminalis 821 Collobom 914 Competition 448 Comedo 468 Comedo 468 Comedo 468 Congelation 41. 412 Congestionsabseess 152. 157 Conjunctivit Acne 950 Arryloidentartung 916 Atrophie 924 Cyclitis 958 Staphyloma 918 Cirhose der Leber 591. 593 " der Lunge 665. 680. 702 Clavities 449 Collicius 449 Comedo 468 Condol 488 Congelation 41. 412 Congestionsabseess 152. 157 Conjunctiv		
## Bronchiek tasis e 44. 648 ## Bronchiek		
## Tuberculose 962. Animie 636 Blutungen 636 Bronchialsteine 642 Bronchiektasie 644. 648 Bronchitis catarrhalis 636 ", cruposa 639 ", diphtheritica 639 ", foetida 637 ", putrida 637 ", putrida 637 ", syphilitica 639 ", tuberculosa 639, 697 Bronchollemorrhoea 637 Bronchollitis exsudativa 640 Bronchoblemorrhoea 637 Caverne, bronchiektatische 646 Endobronchitis 642 Geschwühste 642 Geschwühste 642 Perforation 646 Peribronchitis 642. 646 Ulceration 646 Peribronchitis 636. 639 Bronchopneumonie 662. 667. 671 Bronchiolitis 672. 673 Bronchiolitis 672. 673 Bronchopneumonie 662. 667. 671 Brustrias 898 Buckel, Pott'scher 155 Bubonen 101. 106 Bulbärkernparalyse 275. 295 Bursitis 263 **C.** Callus 138. 139 Caput Medusae 592 Caries der Knochen 121. 151 ", der Zähne 484 Carnification der Lunge 680 Cataracta 919. 920. 921. 922 Career 694. 697. 698 Cephalocele 315 Chalazeum 939 Chalicosis 664 Charoot'sche Krystalle 7. 14. 640 Chemosis 938 Chloasma 398. 399 Cholera 546. 547 Cholesteatom 371 Tuberculose 962. Cliliarkörper Atrophie 924 Cyclitis 958 Staphylom 918 Cirrhose der Leber 591. 593 ", are Lunge 665. 680. 702 Clavities 469 Ciliarsio 447 Cnidosis 412 Colleulus seminalis 821 Colobom 914 Colombusti 412 Comedo 468 Congelatio 411. 412 Comgedo 468 Congelatio 411. 412 Comgedo 468 Congelatio 411. 412 Congestionsabseess 152. 157 Conjunctiva Acne 950 Amyloidentartung 916 Atrophie 924 Cyclitis 958 Staphylom 918 Cirrhose der Leber 591. 593 ", der Lunge 665. 680. 702 Clavities 469 Colleulus seminalis 821 Colleus seminalis 821 Colleulus seminalis 821 Colobom 914 Comedo 468 Congelatio 411. 412 Colleulus seminalis 821 Colleulus exhoration 44 Contestina 409 Comedo 468 Congelatio 411. 412 Comedo 468 Congelat		
Anāmie 636 Blutungen 636 Bronchilatsteine 642 Bronchilatsteine 642 Bronchilatsteine 644. 648 Bronchilats catarrhalis 636 " cruposa 639 " diphtheritica 639 " foetida 637 " syphillitica 639 " tuberculosa 639 697 Bronchilotlis exsudativa 640 Bronchollennorrhoca 637 Bronchorrhoca serosa 637 Caverne, bronchiektatische 646 Endobronchitis 642 Ceschwülste 642 Lymphangoitis peribronchialis 642 Mesobronchitis 642 Perforation 646 Peribronchitis 642 646 Ulceration 646 Peribronchitis 642 646 Ulceration 646 Prenchonneumonie 662 667 671 Broncholitis 672 673 Bronchopneumonie 662 667 671 Brustafrise 898 Buckel, Pott'scher 155 Bubonen 101. 106 Bulbärkernparalyse 275. 295 Bursitis 263 Callus 138. 139 Caput Medusae 592 Caries der Knochen 121. 151 " der Zähne 484 Canification der Lunge 680 Gataracta 919, 920, 921, 922 Carene 694. 697. 698 Cephalocele 315 Chalazeum 939 Chalicosis 664 Charoot'sche Krystalle 7. 14. 640 Chemosis 938 Chloasma 398. 399 Cholera 546. 547 Cholesteatom 371 Ciliarkörper Atrophie 924 Cyclitis 958 Staphylom 918 Cirrhose der Leber 591. 593 ", der Lunge 665. 680. 702 Clavittes 449 Clavittes 449 Clavittes 449 Clavittes 449 Combustio 412 Comeate 44 Combustio 412 Congestionsabscess 152. 157 Conjunctivia Acne 950 Amyloidentartung 916 Atrophie 924 Cyclitis 958 Staphylom 918 Cirrhose der Leber 591. 593 ", der Lunge 665. 680. 702 Clavittes 449 Colliculus seminalis 821 Collebus 141 Compustio 442 Combustio 412 Congestionsabscess 152. 157 Conjunctivia Acne 950 Amyloidentartung 916 Atrophie 924 Cyclitis 958 Staphylom 918 Cirrhose der Leber 591. 593 ", der Lunge 665. 680. 702 Clavittes 449 Clavittes 449 Caverie 448. 463 468 Concretio pericardii 52 Condylom 406. 448. 463 46		
Biltungen 636 Bronchilsteine 642 Bronchilstasie 644. 648 Bronchilis catarrhalis 636 , cruposa 639 , diphtheritica 639 , fibrinosa chronica 639 , foetida 637 , putrida 637 , putrida 637 , putrida 637 , putrida 637 Bronchilis estandiva 640 Bronchoblennorrhoea 637 Bronchilis estandiva 640 Bronchoblennorrhoea 637 Caverne, bronchiektatische 646 Endobronchitis 642 Geschwülste 642 Lymphangoitis peribronchialis 642 Mesobronchitis 646 Peribronchilis 636. 639 Bronchiolitis 675 Bronchilis 676 Peribronchilis 636. 639 Bronchilis 676 Peribronchilis 636. 639 Bronchilis 676 Peribronchilis 677 Bronchilis 678 Bronchilis 678 Bronchilis 679 Calaus 138. 139 Caput Medusae 592 Caries der Knochen 121. 151 , der Zähne 484 Carnification der Lunge 680 Cataracta 919. 920. 921. 922 Caverne 694. 697. 698 Cephalocele 315 Chalazeum 939 Chalicosis 664 Charcot'sche Krystalle 7. 14. 640 Chemosis 938 Chloasma 398. 399 Cholera 546. 547 Cholesteatom 371 Alrophie 924 Cyclitis 958 Staphylom 918 Cirhose der Leber 591. 593 der Lunge 665. 680. 702 Clavities 469 Clavities 469 Clavities 469 Clavities 469 Clavities 469 Clavities 469 Cloolbom 914 Colliculus seminalis 821 Colobom 914 Comedo 468 Congelatio 411. 412 Comedo 468 Concretio pericardii 52 Conjunctiva Annyloidentartung 916 Atrophie 924 Cyclities 958 Staphylom 918 Cirhose der Leber 591. 593 der Lunge 665. 680. 702 Clavities 469 Clavities 469 Clavities 469 Clavities 469 Collevius seminalis 821 Colobom 914 Colobom 914 Colobom 914 Colobom 914 Colobom 914 Comedo 468 Concretio pericardii 52 Congestionsabseess 152. 157 Conjunctiva Annyloidentartung 916 Atrophie 915 Blennorrhoea chronica 941 Blutung 935 Chemosis 938 Chemosis 938 Chilosis 412 Colobom 914		Tuberculose 962.
Bronchialsteine 642 Bronchiktasie 644. 648 Bronchiktis catarrhalis 636 ,, cruposa 639 ,, fortida 637 ,, putrida 637 , putrida 637 , putrida 637 Bronchiolitis exsudativa 640 Bronchorhoea serosa 637 Caverne, bronchiektatische 646 Endobronchitis 642 Geschwülste 642 Lymphangoitis peribronchialis 642 Berokornochitis 642 Perforation 646 Verengerung, Verschluss 641 Bronchiolitis 672 673 Bronchoptumonie 662 667. 671 Brustdrüss 898 Buckel, Pott'scher 155 Bubonen 101. 106 Bulbärkernparalyse 275. 295 Bursitis 263 Callus 138. 139 Caput Medusae 592 Caries der Knochen 121. 151 ,, der Zähne 484 Carnification der Lunge 680 Cataracta 919, 920. 921, 922 Caverne 694. 697. 698 Cephalocele 315 Chalazeum 399 Chalicosis 664 Charcot'sche Krystalle 7. 14. 640 Chemosis 938 Chloasma 398. 399 Cholera 546. 547 Cholesteatom 371 Cyclitis 958 Staphylom 918 Cirrhose der Leber 591. 593 clativities 469 Clavus 447 Conidus 447 Conidus 447 Conidus 447 Conidus 447 Conidus 447 Comdod 468 Concretio pericardii 52 Condylom 406. 448, 463 468 Congestionsabseess 152. 157 Conjunctiva Acne 950 Amyloidentartung 916 Atrophie 915 Blennorrhoea chronica 941 Blutung 935 Chemosis 938 Conjunctivitis blennorrhoica neonatorum 940 ,, granulosa 940 , phlyctaenulosa 944 Entropium 942 Entzündung 939 Follicularkatarrh 943 Herpes 945 Hyphaema 936 Lepra 945 Hyphaema 936 Lepra 945 Phlytaena pallida 943 Phiguecula 915 Syphilis 945 Trachom 941 Trichiasis 942 Tuberculose 945		Ciliarkörper
Bronchiektusie 644. 648 Bronchitis catarrhalis 636 , cruposa 639 , diphtheritica 639 , foetida 637 , putrida 637 , putrida 637 , putrida 637 , putrida 637 Bronchiolitis exsudativa 640 Bronchoblennorrhoea 637 Bronchoblennorrhoea 637 Caverne, bronchiektatische 646 Endobronchitis 642 Geschwülste 642 Lymphangoitis peribronchialis 642 Mesobronchitis 643 Bronchopnemonie 662. 667 Ulceration 646 Verengerung, Verschluss 641 Bronchiolitis 672. 673 Bronchopnemonie 662. 667. 671 Brustarrise 898 Buckel, Potr'scher 155 Bubonen 101. 106 Bulbärkernparalyse 275. 295 Bursitis 263 C. Callus 138. 139 Caput Medusae 592 Caries der Knochen 121. 151 , der Zähne 484 Carnification der Lunge 680 Cataracta 919, 920. 921, 922 Caverne 694. 697. 698 Cephalocele 315 Chalazeum 939 Cholera 546. 547 Cholesteatom 371 Syphilitica 639 Staphylom 918 Cirrhose der Leber 591. 593 der Lunge 665. 680. 702 Clavities 469 Clavities 469 Clalvus 447 Cnidosis 412 Comedo 468 Congetio 411. 412 Comedo 468 Congelatio 411. 412 Comedo 468		Atrophie 924
Bronchitis catarrhalis 636		Cyclitis 958
## Curuposa 639 " diphtheritica 639 " diphtheritica 639 " fibrinosa chronica 639 " fibrinosa chronica 639 " foetida 637 " putrida 637 " yyphiltica 639 " tuberculosa 639. 697 " tuberculosa 639. 697 " tuberculosa 639. 697 " tuberculosa 639. 697 " tuberculosa 637 Bronchiolitis exsudativa 640 Bronchoblemorrhoea 637 Bronchorrhoea serosa 637 Caverne, bronchiektatische 646 Endobronchitis 642 Ceschwülste 642 Lymphangoitis peribronchialis 642 Mesobronchitis 642 Perforation 646 Peribronchitis 642. 646 Ulceration 646 Verengerung, Verschluss 641 Bronchiolitis 672. 673 Bronchiotis 636. 639 Bronchopneumonie 662. 667. 671 Brustdräse 898 Buckel, Pott'scher 155 Bubonen 101. 106 Bulbärkernparalyse 275. 295 Bursitis 263 Callius 138. 139 Caput Medusae 592 Caries der Knochen 121. 151 " der Zähne 484 Carnification der Lunge 680 Cataracta 919. 920. 921. 922 Caverne 694. 697. 698 Cephalocele 315 Chalazeum 939 Chalicosis 664 Charcot'sche Krystalle 7. 14. 640 Chemosis 938 Chloasma 398. 399 Cholera 546. 547 Cholesteatom 371 Cilroties 469 Clavus 447 Cnidosis 412 Colitius seminalis 821 Colitius seminalis 821 Condylom 406. 448. 463 468 Concretio pericardii 52 Condylom 406. 448. 463 468 Congelatio 411. 412 Combustio 412 Comdustio 412 Congletious seminalis 821 Congustious seminalis 821 Congletious semin		
## diphtheritica 639 ## fibrinosa chronica 639 ## foetida 637 ## putrida 637 ## yphilitica 639 ## tuberculosa 639. 697 ## Bronchiolitis exsudativa 640 ## Bronchiolitis exsudativa 640 ## Bronchorholitis exsudativa 640 ## Bronchorholitis exsudativa 640 ## Bronchorholitis exsudativa 640 ## Bronchorholitis exsudativa 640 ## Endobronchitis 642 ## Geschwälste 642 ## Casemilse 642 ## Casemilse 642 ## Combustio 412 ## Combustio 412 ## Combustio 412 ## Combustio 412 ## Comedo 468 ## Congelatio 411. 412 ## Comedo 468 ## Congelatio 411. 412 ## Comedo 468 ## Congelatio 411. 412 ## Congestionsabseess 152. 157 ## Congulativa ## Acrophic 916 ## Arrophic 916 ## Atrophic 916 ##		
Calvities 469 Clavities 469 Conductives Colities 542 Colities 542 Colities 542 Colities 542 Colities 542 Combustio 412 Combustio 412 Combustio 412 Comped 468 Concretio pericardii 52 Congleatio 411. 412 Congestionsabscess 152. 157 Conjunctiva Acre 950 Amyloidentartung 916 Atrophie 915 Blennorrhoea chronica 941 Blutung 935 Chemosis 938 Conjunctivitis blennorrhoica neonatorum 940 paralulosa 940 phylotaenulosa 940 phylotaenulosa 940 phylotaenulosa 940 phylotaenulosa 944 Carrification der Lunge 680 Cataracta 919, 920, 921, 922 Cariers der Knochen 121. 151 p. der Zähne 484 Carnification der Lunge 680 Cataracta 919, 920, 921, 922 Cariers der Knochen 121. 151 p. der Zähne 484 Carnification der Lunge 680 Cataracta 919, 920, 921, 922 Cariers der Knochen 121. 151 p. der Zähne 484 Carnification der Lunge 680 Cataracta 919, 920, 921, 922 Cariers der Knochen 121. 151 p. der Zähne 484 Carnification der Lunge 680 Cataracta 919, 920, 921, 922 Cariers der Knochen 121. 151 p. der Zähne 484 Carnification der Lunge 680 Cataracta 919, 920, 921, 922 Cariers der Knochen 121. 151 p. der Zähne 484 Carnification der Lunge 680 Cataracta 919, 920, 921, 922 Cariers der Knochen 121. 151 p. der Zähne 484 Carnification der Lunge 680 Cataracta 919, 920, 921, 922 Carles der Knochen 121. 151 p. der Zähne 484 Carnification der Lunge 680 Cataracta 919, 920, 921, 922 Carles der Knochen 121. 151 p. der Zähne 484 Carnification 494 Carties 542 Collitius seminalis 821 Collitius 542 Conductiva Acre 950 Amyloidentartung 916 Atrophie 915 Blennorrhoea chronica 940 p. catarrhalis 939 p. catarrhalis 939 p. catarrhalis 943 p. catarrhalis 943 p. c		
Gotida 637		,, der Lunge 665. 680. 702
## October 12	,,	Clavities 469
## Tuberculosa 639. 639. 639. ## Colitis 542 Bronchollitis exsudativa 640 Bronchoblennorrhoea 637 Bronchorrhoea serosa 637 Caverne, bronchiektatische 646 Endobronchitis 642 Geschwülste 642 Lymphangoitis peribronchialis 642 Mesobronchitis 648 Peribronchitis 646 Peribronchitis 646 Ulceration 646 Verengerung, Verschluss 641 Bronchiolitis 672. 673 Bronchiotis 636. 639 Bronchopneumonie 662. 667. 671 Brustdräse 898 Buckel, Pott'scher 155 Bubonen 101. 106 Bulbärkernparalyse 275. 295 Bursitis 263 **Callus 138. 139 Caput Medusae 592 Caries der Knochen 121. 151 , der Zähne 484 Carnification der Lunge 680 Cataracta 919. 920. 921. 922 Caverne 694. 697. 698 Cephalocele 315 Chalazeum 939 Chalicosis 664 Charcot'sche Krystalle 7. 14. 640 Chemosis 938 Chloasma 398. 399 Cholera 546. 547 Cholesteatom 371 Colitis 542 Colitius 18 seminalis 821 Colitius 542 Coliculus seminalis 821 Colitius 542 Comedo 468 Comretio pericardii 52 Comedo 468 Comretio pericardii 52 Comedo 468 Conrettio pericardii 52 Condylom 406. 448. 463 468 Congelatio 411. 412 Comedo 468 Conrettio pericardii 52 Condylom 406. 448. 463 468 Congelatio 411. 412 Comedo 468 Conrettio pericardii 52 Congelatio 411. 412 Comedo 468 Conrettio pericardii 52 Condylom 406. 448. 463 468 Congelatio 411. 412 Congestionsabsees 152. 157 Conjunctiva Acne 950 Amyloidentartung 916 Atrophie 915 Blennorrhoea chronica 941 Blutung 935 Chemosis 938 Conjunctiva Acne 950 Amyloidentartung 916 Atrophie 915 Blennorrhoea chronica 941 Blutung 935 Chemosis 938 Conjunctiva Acne 950 Amyloidentartung 916 Atrophie 915 Blennorrhoea chronica 941 Blutung 935 Chemosis 938 Conjunctiva Acne 950 Amyloidentartung 916 Atrophie 915 Blennorrhoea chronica 941 Blutung 935 Chemosis 938	**	
Bronchiolitis exsudativa 640 Bronchollennorrhoea 637 Bronchorrhoea serosa 637 Caverne, bronchiektatische 646 Endobronchitis 642 Geschwülste 642 Lymphangolits peribronchialis 642 Mesobronchitis 642 Perforation 646 Peribronchitis 642. 646 Ulceration 646 Verengerung, Verschluss 641 Bronchiolitis 672. 673 Bronchitis 636. 639 Bronchopneumonie 662. 667. 671 Brustdrüss 898 Brockel, Pott'scher 155 Bubonen 101. 106 Bulbärkernparalyse 275. 295 Bursitis 263 Caries der Knochen 121. 151 , der Zähne 484 Carnification der Lunge 680 Cataracta 919. 920. 921. 922 Caverne 694. 697. 698 Cephalocele 315 Chalazeum 939 Chalicosis 664 Charcot'sche Krystalle 7. 14. 640 Chemosis 938 Chloasma 398. 399 Cholera 546. 547 Cholesteatom 371 Colliculus seminalis 821 Collobom 914 Combustio 412 Comedo 468 Concretio pericardii 52 Comdod 468 Concretio pericardii 52 Comdod 468 Concretio pericardii 52 Comdod 468 Concretio pericardii 52 Condylom 406. 448. 463 468 Congelatio 411. 412 Congestionsabscess 152. 157 Conjunctiva Acne 950 Amyloidentartung 916 Atrophie 915 Blennorrhoea chronica 941 Blutung 935 Chemosis 938 Conjunctivitis blennorrhoica neonatorum 941 Pegeneration, hyaline 916 Ekzem 944 Entropium 942 Entzüdung 939 Follicularkatarrh 943 Frühjahrskatarrh 943 Frühj	// <u>*</u>	
Bronchiolitis exsudativa 640 Bronchoblennorrhoea 637 Bronchorrhoea serosa 637 Caverne, bronchiektatische 646 Endobronchitis 642 Geschwülste 642 Lymphangoitis peribronchialis 642 Mesobronchitis 642 Perforation 646 Verengerung, Verschluss 641 Bronchiolitis 672. 673 Bronchitis 636. 639 Bronchopneumonie 662. 667. 671 Brustdrüss 898 Buckel, Pott'scher 155 Bubonen 101. 106 Bulbärkernparalyse 275. 295 Bursitis 263 Callus 138. 139 Caput Medusae 592 Caries der Knochen 121. 151 , der Zähne 484 Carnification der Lunge 680 Cataracta 919. 920. 921. 922 Caverne 694. 697. 698 Cephalocele 315 Chalazeum 939 Chalicosis 664 Charoct'sche Krystalle 7. 14. 640 Chemosis 938 Chloasma 398. 399 Cholera 546. 547 Cholesteatom 371 Collobom 914 Comedo 468 Computs 642 Comedo 468 Conrectio pericardii 52 Condylom 406. 448, 463 468 Congelatio 411. 412 Congestionsabscess 152. 157 Conjunctiva Acne 950 Atherose 670 Atrophie 915 Blennorrhoea chronica 941 Blentung 935 Chemosis 938 Conjunctivitis blennorrhoica neonatorum 940 , catarrhalis 939 Conjunctivitis blennorrhoica neonatorum 940 , granulosa 940 , granulosa 940 , phlyctaenulosa 944 Entropium 942 Entzündung 939 Follicularkatarrh 943 Frühjahrskatarrh		
Bronchoblennorrhoea 637 Bronchorrhoea serosa 637 Caverne, bronchiektatische 646 Endobronchitis 642 Geschwillste 642 Lymphangoitis peribronchialis 642 Mesobronchitis 642 Perforation 646 Peribronchitis 642. 646 Ulceration 646 Verengerung, Verschluss 641 Bronchiolitis 672. 673 Bronchitis 636. 639 Bronchopneumonie 662. 667. 671 Brustdrüss 898 Buckel, Pott'scher 155 Bubonen 101. 106 Bulbärkernparalyse 275. 295 Bursitis 263 Callus 138. 139 Carles der Knochen 121. 151 , der Zähne 484 Carnification der Lunge 680 Cataracta 919. 920. 921. 922 Caverne 694. 697. 698 Cephalocele 315 Chalazeum 939 Chalicosis 664 Charoct'sche Krystalle 7. 14. 640 Chemosis 938 Chloasma 398. 399 Cholera 546. 547 Cholesteatom 371 Combustio 412 Comedo 468 Concretio pericardii 52 Condylom 406. 448. 463 468 Congelatio 411. 412 Congestionsabscess 152. 157 Conjunctiva Acne 950 Amyloidentartung 916 Atrophie 915 Blennorrhoea chronica 941 Blennorrhoea chronica 941 Blennorrhoea ehronica 941 Blennorrhoea ehronica 940 , catarrhalis 939 Chalicularis 943 Congestionsabscess 152. 157 Conjunctiva Acne 950 Amyloidentartung 916 Atrophie 915 Blennorrhoea chronica 941 Blennorrhoea chronica 940 , catarrhalis 939 Chalicularis 943 Fribjahrskatarrh 943 Frühjahrskatarrh 943 Früh		
Bronchorrhoea serosa 637		
Caverne, bronchiektatische 646 Endobronchitis 642 Geschwülste 642 Lymphangoitis peribronchialis 642 Mesobronchitis 642 Perforation 646 Peribronchitis 642. 646 Ulceration 646 Verengerung, Verschluss 641 Bronchiolitis 672. 673 Bronchitis 636. 639 Bronchopneumonie 662. 667. 671 Brustdrüse 898 Brockl, Pott'scher 155 Bubonen 101. 106 Bulbärkernparalyse 275. 295 Bursitis 263 Callus 138. 139 Caput Medusae 592 Caries der Knochen 121. 151 , der Zähne 484 Carnification der Lunge 680 Cataracta 919, 920. 921. 922 Carvene 694. 697. 698 Cephalocele 315 Chalazeum 939 Chalicosis 664 Charcot'sche Krystalle 7. 14. 640 Chemosis 938 Chloasma 398. 399 Cholera 546. 547 Cholesteatom 371 Congretion pericardii 52 Condylom 406. 448. 463 468 Congelatio 411. 412 Congestionsabscess 152. 157 Conjunctiva Acne 950 Amyloidentartung 916 Atrophie 915 Blenonrhoea chronica 941 Blutung 935 Chemosis 938 Conjunctivitis blennorrhoica neonatorum 940 , catarrhalis 939 , cruposa 940 , phlyctaenulosa 940 , phlyctaenulosa 944 Degeneration, hyaline 916 Ekzem 944 Entropium 942 Entzündung 939 Follicularkatarrh 943 Herpes 945 Hyphaema 936 Lepra 945 Pemphigus 945 Phlyctaena pallida 943 Pringuecula 915 Syphilis 945 Trachom 941 Trichiasis 942 Tuberculose 945		
Endobronchitis 642 Geschwülste 642 Lymphangoitis peribronchialis 642 Mesobronchitis 642 Perforation 646 Peribronchitis 642. 646 Ulceration 646 Verengerung, Verschluss 641 Bronchiolitis 672. 673 Bronchiolitis 672. 673 Bronchiolitis 686. 689 Bronchopneumonie 662. 667. 671 Brustdrüse 898 Buckel, Pott'scher 155 Bubonen 101. 106 Bulbärkernparalyse 275. 295 Bursitis 263 Callus 138. 139 Caput Medusae 592 Caries der Knochen 121. 151 ,, der Zähne 484 Carnification der Lunge 680 Cataracta 919, 920. 921. 922 Carverne 694. 697. 698 Cephalocele 315 Chalazeum 939 Chalicosis 664 Charcot'sche Krystalle 7. 14. 640 Chemosis 938 Chloasma 398. 399 Cholera 546. 547 Cholesteatom 371		
Geschwülste 642 Lymphangoitis peribronchialis 642 Mesobronchitis 642 Perforation 646 Peribronchitis 642. 646 Ulceration 646 Verengerung, Verschluss 641 Bronchiolitis 672. 673 Bronchopneumonie 662. 667. 671 Brustdrüse 898 Buckel, Pott'scher 155 Bubonen 101. 106 Bulbärkernparalyse 275. 295 Bursitis 263 C. Callus 138. 139 Caput Medusae 592 Caries der Knochen 121. 151 ,, der Zähne 484 Carnification der Lunge 680 Cataracta 919. 920. 921. 922 Careen 694. 697. 698 Cephalocele 315 Chalazeum 939 Chalicosis 664 Charcot'sche Krystalle 7. 14. 640 Chemosis 938 Clongelatio 411. 412 Congestionsabscess 152. 157 Conjunctiva Acrophic 915 Blennorrhoea chronica 941 Blutung 935 Chemosis 938 Conjunctivitis blennorrhoica neonatorum 940 ,, catarrhalis 939 ,, cruposa 940 ,, granulosa 940 ,, granulosa 940 ,, granulosa 940 ,, granulosa 940 , phlyctaenulosa 944 Entropium 942 Entzopium 942 Entzindung 939 Follicularkatarrh 943 Frühjahrskatarrh 943 Frühjahrskatarrh 943 Frühjahrskatarrh 943 Herpes 945 Cephalocele 315 Chalazeum 939 Chalicosis 664 Charcot'sche Krystalle 7. 14. 640 Chemosis 938 Chloasma 398. 399 Cholera 546. 547 Cholesteatom 371 Congestionsabscess 152. 157 Conjunctiva Acrophic 915 Blennorrhoea chronica 941 Blutung 935 Chemosis 938 Conjunctiva Acrophic 915 Atrophic 915 Atrophic 915 Atrophic 915 Blennorrhoea chronica 941 Blutung 935 Chemosis 938 Conjunctiva Acrophic 915 Atrophic 915 Blennorrhoica neonatorum 940 ,, catarrhalis 939 , catarrhalis 939 , catarrhalis 939 Frubical Atrophic 915 Atrophic 915 Atrophic 915 Blennorrhoea chronica 941 Blutung 955 Chemosis 938 Conjunctiva Acrophic 915 Atrophic 916 Atrophic 916 Atrophic 916 Atrophic 915 Atrophic 916 Atrophic 915 Atrophic 916		
Lymphangoitis peribronchialis 642 Mesobronchitis 642 Perforation 646 Peribronchitis 642. 646 Ulceration 646 Verengerung, Verschluss 641 Bronchiditis 672. 673 Bronchiditis 636. 639 Bronchopneumonie 662. 667. 671 Brustdrüse 898 Buckel, Pott'scher 155 Bubonen 101. 106 Bulbärkernparalyse 275. 295 Bursitis 263 Callus 138. 139 Caput Medusae 592 Caries der Knochen 121. 151 , der Zähne 484 Carnification der Lunge 680 Cataracta 919. 920. 921. 922 Caverne 694. 697. 698 Cephalocele 315 Chalezeum 939 Chalicosis 664 Charcot'sche Krystalle 7. 14. 640 Chemosis 938 Cholestatom 371 Congestionsabseess 152. 157 Conjunctiva Acne 950 Amyloidentartung 916 Atrophie 915 Blennorrhoea chronica 941 Blutung 935 Chemosis 938 Conjunctivitis blennorrhoica neonatorum 940 , catarrhalis 939 , catarrhalis 939 , catarrhalis 939 , follicularis 943 , gonorrhoica 940 , phlyctaenulosa 944 Degeneration, hyaline 916 Ekzem 944 Entropium 942 Entzändung 939 Follicularkatarrh 943 Frühjahrskatarrh 943 Früh		
Mesobronchitis 642		
Perforation 646		
Peribronchitis 642. 646		
Ulceration 646 Verengerung, Verschluss 641 Bronchiolitis 672. 673 Bronchiolitis 636. 639 Bronchopneumonie 662. 667. 671 Brustdrüse 898 Buckel, Pott'scher 155 Bubonen 101. 106 Bulbärkernparalyse 275. 295 Bursitis 263 Callus 138. 139 Caput Medusae 592 Caries der Knochen 121. 151 ,, der Zähne 484 Carnification der Lunge 680 Cataracta 919. 920. 921. 922 Caverne 694. 697. 698 Cephalocele 315 Chalazeum 939 Chalicosis 664 Charcot'sche Krystalle 7. 14. 640 Chemosis 938 Cholesteatom 371 Ratrophice 915 Blennorrhoea chronica 941 Chemosis 938 Chalosis 644 Charcot'sche Krystalle 7. 14. 640 Chemosis 938 Chloasma 398. 399 Cholesteatom 371 Chelesteatom 375 Chemosis 938 Conjunctivités 388 Conjunction 400 Chemosis 938		
Verengerung, Verschluss 641 Blennorrhoea chronica 941		
Bronchiolitis 672. 673 Bronchitis 636. 639 Bronchopneumonie 662. 667. 671 Brustdrüse 898 Buckel, Pott'scher 155 Bubonen 101. 106 Bulbärkernparalyse 275. 295 Bursitis 263 Callus 138. 139 Callus 138. 139 Callus 138. 139 Caput Medusae 592 Caries der Knochen 121. 151 Garrification der Lunge 680 Catracta 919. 920. 921. 922 Caverne 694. 697. 698 Cephalocele 315 Chalazeum 939 Chalicosis 664 Charcot'sche Krystalle 7. 14. 640 Chemosis 938 Chemosis 945 Cholesteatom 371 Chemosis 945 Cholesteatom 371 Chemosis 945 Cholesteatom 371 Chemosis 945 Cholesteatom 945 Cholesteatom 371 Chemosis 945 Cholesteatom 371 Chemosis 945 Cholesteatom 945 Chemosis 945 Cholesteatom 371 Chemosis 945 Cholesteatom 371 Chemosis 945 Cholesteatom 945 Chemosis 94		
Bronchitis 636. 639		
Bronchopneumonie 662. 667. 671 Conjunctivitis blennorrhoica neonatorum 940 Brustdrüse 898 940 Buckel, Pott'scher 155 " catarrhalis 939 Bubonen 101. 106 " cruposa 940 Bulbärkernparalyse 275. 295 " follicularis 943 Bursitis 263 " gonorrhoica 940 C. " granulosa 940 " granulosa 940 " phlyctaenulosa 944 Degeneration, hyaline 916 Ekzem 944 Caput Medusae 592 Entropium 942 Caries der Knochen 121. 151 Entzündung 939 " der Zähne 484 Follicularkatarrh 943 Carnification der Lunge 680 Frühjahrskatarrh 943 Cataracta 919. 920. 921. 922 Herpes 945 Caverne 694. 697. 698 Hyphaema 936 Cephalocele 315 Lepra 945 Chalazeum 939 Pemphigus 945 Chalicosis 664 Phlyctaena pallida 943 Chemosis 938 Syphilis 945 Chloasma 398. 399 Trachom 941 Cholesteatom 371 Tuberculose 945		
Brustdrüse 898 Buckel, Pott'scher 155 Bubonen 101. 106 Bulbärkernparalyse 275. 295 Bursitis 263 C. Callus 138. 139 Caput Medusae 592 Caries der Knochen 121. 151		
Buckel, Pott'scher 155 Bubonen 101. 106 Bulbärkernparalyse 275. 295 Bursitis 263 C. C. C. Callus 138. 139 Caput Medusae 592 Caries der Knochen 121. 151 Burdication der Lunge 680 Carnification der Lunge 680 Cataracta 919. 920. 921. 922 Caverne 694. 697. 698 Cephalocele 315 Chalazeum 939 Chalicosis 664 Charcot'sche Krystalle 7. 14. 640 Chemosis 938 Cholosma 398. 399 Cholesteatom 371 Cruposa 940 Piolicularia 940 Piolicularia 944 Follicularia 916 Ekzem 944 Follicularia 939 Frühjahrskatarrh 943 Frühjahrskatarrh 943 Capurne 694. 697. 698 Cephalocele 315 Chalazeum 939 Cephalocele 315 Chalazeum 939 Chalicosis 664 Chiemosis 938 Cholosma 398. 399 Cholosma 398. 399 Cholesteatom 371 Tuberculose 945 Cholesteatom 371 Tuberculose 945		
Bubonen 101. 106 Bulbärkernparalyse 275. 295 Bursitis 263 Bursitis 263 C. C. C. C. Callus 138. 139 Capt Medusae 592 Caries der Knochen 121. 151 Gatracta 919. 920. 921. 922 Cartaracta 919. 920. 921. 922 Caverne 694. 697. 698 Cephalocele 315 Chalazeum 939 Chalicosis 664 Charcot'sche Krystalle 7. 14. 640 Chemosis 938 Cholosma 398. 399 Cholesteatom 371 Cruposa 940 Findicularis 943 Follicularis 940 Findicularis 944 Follicularis 945 Frühjahrskatarrh 943 Frühjahrskatarrh 943 Cephalocele 315 Chalazeum 939 Frühjahrskatarrh 945 Chalicosis 664 Charcot'sche Krystalle 7. 14. 640 Chiesteatom 371 Cholesteatom 371 Tuberculose 945 Cholesteatom 371 Tuberculose 945		
Bulbärkernparalyse 275. 295 Bursitis 263 """ granulosa 940 """ granulosa 940 """ phlyctaenulosa 944 Degeneration, hyaline 916 Callus 138. 139 Caput Medusae 592 Caries der Knochen 121. 151 """ der Zähne 484 Carnification der Lunge 680 Cataracta 919. 920. 921. 922 Caverne 694. 697. 698 Cephalocele 315 Cephalocele 315 Chalazeum 939 Chalicosis 664 Charcot'sche Krystalle 7. 14. 640 Chemosis 938 Cholosma 398. 399 Cholesteatom 371 Cholesteatom 371 Chemosis 945 Cholesteatom 371 Cholesteatom 945 Cholesteatom 371 Cholesteatom 371 Cholesteatom 945		
Bursitis 263 ", granulosa 940 ", granulosa 940 phlyctaenulosa 944 Degeneration, hyaline 916 Callus 138. 139 Ekzem 944 Caput Medusae 592 Entropium 942 Caries der Knochen 121. 151 ", der Zähne 484 Carnification der Lunge 680 Cataracta 919. 920. 921. 922 Caverne 694. 697. 698 Cephalocele 315 Cephalocele 315 Chalazeum 939 Chalicosis 664 Charcot'sche Krystalle 7. 14. 640 Charcot'sche Krystalle 7. 14. 640 Choesis 938 Cholosma 398. 399 Cholesteatom 371 "gonorrhoica 940 "granulosa 940 "phlyctaenulosa 944 Ekzem 944 Entropium 942 Entropium 942 Entropium 942 Entropium 943 Follicularkatarrh 943 Follicularkatarrh 943 Caverne 694. 697. 698 Hyphaema 936 Lepra 945 Chalzeum 939 Pemphigus 945 Chalcosis 664 Phlyctaena pallida 943 Cholesteatom 371 Tuberculose 945		
Callus 138. 139 Caput Medusae 592 Caries der Knochen 121. 151 Canification der Lunge 680 Caverne 694. 697. 698 Cephalocele 315 Chalazeum 939 Chalicosis 664 Charcot'sche Krystalle 7. 14. 640 Chemosis 938 Cholesteatom 371 "granulosa 940 phlyctaenulosa 944 Degeneration, hyaline 916 Ekzem 944 Entropium 942 Entropium 942 Centropium 948 Follicularkatarrh 948 Follicularkatarrh 948 Frühjahrskatarrh 948 Cateracta 919. 920. 921. 922 Herpes 945 Cephalocele 315 Cephalocele 315 Cephalocele 315 Chalazeum 939 Chalicosis 664 Chiasma 398 Cholesteatom 371 "granulosa 940 Phyctaenulosa 945 Frühjahrskatarrh 943 Cephalocele 315 Cephalocele 315 Cephalocele 315 Cephalocele 315 Cephalocele 315 Chalazeum 939 Chalicosis 664 Chiasma 398 Cholesteatom 371 "granulosa 940 Phyctaenulosa 945 "rühjaissis 945 Cholesteatom 371 "Tuberculose 945		, mamanuhaian 040
Callus 138. 139 Caput Medusae 592 Caries der Knochen 121. 151	Bursitis 205	
Callus 138. 139 Caput Medusae 592 Caries der Knochen 121. 151		mblants availant 044
Callus 138. 139 Ekzem 944 Caput Medusae 592 Entropium 942 Caries der Knochen 121. 151 Entzündung 939 , der Zähne 484 Follicularkatarrh 943 Carnification der Lunge 680 Frühjahrskatarrh 943 Cataracta 919. 920. 921. 922 Herpes 945 Caverne 694. 697. 698 Hyphaema 936 Cephalocele 315 Lepra 945 Chalicosis 664 Phlyctaena pallida 943 Charcot'sche Krystalle 7. 14. 640 Pinguecula 915 Chemosis 938 Syphilis 945 Chloasma 398. 399 Trachom 941 Cholesteatom 371 Tuberculose 945	C.	
Caput Medusae 592 Entropium 942 Caries der Knochen 121. 151 Entzündung 939 " der Zähne 484 Follicularkatarrh 943 Carnification der Lunge 680 Frühjahrskatarrh 943 Cataracta 919. 920. 921. 922 Herpes 945 Caverne 694. 697. 698 Hyphaema 936 Cephalocele 315 Lepra 945 Chalazeum 939 Pemphigus 945 Chalicosis 664 Phlyctaena pallida 943 Charcot'sche Krystalle 7. 14. 640 Pinguecula 915 Choemosis 938 Syphilis 945 Chloasma 398. 399 Trachom 941 Cholesteatom 371 Tuberculose 945	Collng 128 129	
Caries der Knochen 121. 151 Entzündung 939 ", der Zähne 484 Follicularkatarrh 943 Carnification der Lunge 680 Frühjahrskatarrh 943 Cataracta 919. 920. 921. 922 Herpes 945 Caverne 694. 697. 698 Hyphaema 936 Cephalocele 315 Lepra 945 Chalazeum 939 Pemphigus 945 Chalicosis 664 Phlyctaena pallida 943 Charcot'sche Krystalle 7. 14. 640 Pinguecula 915 Choemosis 938 Syphilis 945 Cholosma 398. 399 Trachom 941 Cholesteatom 371 Tuberculose 945		
" der Zähne 484 Follicularkatarrh 943 Carnification der Lunge 680 Frühjahrskatarrh 943 Cataracta 919, 920, 921, 922 Herpes 945 Caverne 694, 697, 698 Hyphaema 936 Cephalocele 315 Lepra 945 Chalazeum 939 Pemphigus 945 Chalicosis 664 Phlyctaena pallida 943 Charcot'sche Krystalle 7, 14, 640 Pinguecula 915 Chemosis 938 Syphilis 945 Chloasma 398, 399 Trachom 941 Cholesteatom 371 Tuberculose 945		
Carnification der Lunge 680 Frühjahrskatarrh 943 Cataracta 919, 920, 921, 922 Herpes 945 Caverne 694, 697, 698 Hyphaema 936 Cephalocele 315 Lepra 945 Chalazeum 939 Pemphigus 945 Chalicosis 664 Phlyctaena pallida 943 Charcot'sche Krystalle 7, 14, 640 Pinguecula 915 Chemosis 938 Syphilis 945 Chloasma 398, 399 Trachom 941 Cholera 546, 547 Trichiasis 942 Cholesteatom 371 Tuberculose 945	1 77 Ph 40 A	
Cataracta 919, 920, 921, 922 Herpes 945 Caverne 694, 697, 698 Hyphaema 936 Cephalocele 315 Lepra 945 Chalazeum 939 Pemphigus 945 Chalicosis 664 Phlyctaena pallida 943 Charcot'sche Krystalle 7, 14, 640 Pinguecula 915 Chemosis 938 Syphilis 945 Chloasma 398, 399 Trachom 941 Cholera 546, 547 Trichiasis 942 Cholesteatom 371 Tuberculose 945		
Caverne 694. 697. 698 Hyphaema 936 Cephalocele 315 Lepra 945 Chalazeum 939 Pemphigus 945 Chalicosis 664 Phlyctaena pallida 943 Charcot'sche Krystalle 7. 14. 640 Pinguecula 915 Chemosis 938 Syphilis 945 Chloasma 398. 399 Trachom 941 Cholera 546. 547 Trichiasis 942 Cholesteatom 371 Tuberculose 945	ě .	
Cephalocele 315 Lepra 945 Chalazeum 939 Pemphigus 945 Chalicosis 664 Phlyctaena pallida 943 Charcot'sche Krystalle 7. 14. 640 Pinguecula 915 Chemosis 938 Syphilis 945 Chloasma 398. 399 Trachom 941 Cholesteatom 371 Tuberculose 945		•
Chalazeum 939 Pemphigus 945 Chalicosis 664 Phlyctaena pallida 943 Charcot'sche Krystalle 7. 14. 640 Pinguecula 915 Chemosis 938 Syphilis 945 Chloasma 398. 399 Trachom 941 Cholera 546. 547 Trichiasis 942 Cholesteatom 371 Tuberculose 945		
Chalicosis 664 Phlyctaena pallida 943 Charcot'sche Krystalle 7. 14. 640 Pinguecula 915 Chemosis 938 Syphilis 945 Chloasma 398. 399 Trachom 941 Cholera 546. 547 Trichiasis 942 Cholesteatom 371 Tuberculose 945		•
Charcot'sche Krystalle 7. 14. 640 Pinguecula 915 Chemosis 938 Syphilis 945 Chloasma 398. 399 Trachom 941 Cholera 546. 547 Trichiasis 942 Cholesteatom 371 Tuberculose 945		
Chemosis 938 Syphilis 945 Chloasma 398. 399 Trachom 941 Cholera 546. 547 Trichiasis 942 Cholesteatom 371 Tuberculose 945		
Chloasma 398. 399 Trachom 941 Cholera 546. 547 Trichiasis 942 Cholesteatom 371 Tuberculose 945		
Cholera 546. 547 Trichiasis 942 Cholesteatom 371 Tuberculose 945		
Cholesteatom 371 Tuberculose 945		
	Chondritis 217	Variola 945

Conjunctive	D
Conjunctiva Xerophthalmie 915	Darm Allantoiskloake 523
Xerosis 915	Allgemeines 523
Contractur 189. 214	Amyloid 533
,, paralytische 185. 190	Anthrax 553
Cor villosum 51	Atresia 530
Cornea	,, ani 523
Abscess 947	Atrophie 533. 539.
Acne 950	Axendrehung 529
Arcus senilis (Gerontoxon) 917	Bezoare 559
Degeneration 916	Blutung 533
Ekzem 949	Bruchsack 525
Entzündung 946 Gerontoxon 917	Carcinom 557
Geschwür 947. 952	Catarrh, folliculärer 538 Cholera 546
Herpes febrilis 949	Cholera nostras 547
"Zoster 950	Circulationsstörungen 532
Hypopyon 948	Colitis 542
Intercalarstaphylom 918	Cysten 541
Keratitis 946	Degenerationen 533
" diffusa interstitialis 947. 953.	Divertikel 523 524
" fascicularis 949	" Meckel'sches 523
,, leprosa 953	Duodenitis 542
,, mycotica 950	Dysenterie 536. 543
" nach Trigeminuslähmung 952	Enteritis 534
,, parenchymatosa 947 ,, phlyctaenulosa 949.	Enterokystom 524
	Enterolithen 559
,, sypminica 955 ,, tuberculosa 953	Enteromycosis diphtheritica 554 Entzündung 534
Keratoconus 917	Erweiterung 524. 530
Keratoglobus 914	Fisteln 543
Keratomalacia neonatorum 951	Fleischvergiftung 554
Keratomycosis aspergillina 953	Follicularabscess 538
Leukoma adhaerens 948	Folliculargeschwür 538
Macula 948	Fremdkörper 558
Megalocornea 914	Gallenstein 559
Pannus 948	Geschwür 535
Pterygium 949 Regeneration 948	Geschwülste 557
Staphylom 917. 948	Hernie 524. 525. 526
Synechie, vordere 948	"Einklemmung 527 "Littre'sche 525
Trübung, band-(gürtel-)förmige 916	Hodgkin'sche Krankheit 93. 108
Ulcus 947	Hyperämie 532
" rodens 952	Hyperplasie, glanduläre 555
", serpens 952	Ileitis 542
Cornea globosa 914	Incarceration 527
Cornu cutaneum 447	Infarct 533
Corpuscula oryzoidea 263 Cor villosum 51	Intussusception 530
Coryza 620	Invagination 530
Cowper'sche Drüsen 821	Katarrh 535 Knotenbildung 529
Craniotabes 184	Kommabacillus 547
Curschmann'sche Spiralen 640	Kothabscess 542
Cyanose 395	Kothsteine 542. 559
Cyclitis 958	Lageveränderungen 524
Cylinder (Harn) 735. 739. 748. 750	Milzbrand 553
Cynanche 495	Missbildungen 523
Cystenhygrom 452 Cysticercus racemosus 372	Mycosis intestinalis 554
Cystitis 791	Oedem 533 Parasiten 558
Cystocele 794. 874	
-,	Perforation 530 Periproctitis 543
D.	Perityphlitis 542
Darm 523	Pigmentirung 515
Aegagropili 559	Polypen 541. 555
Aktinomykose 554	Proctitis 543

Erfrierung 411. 412 Darm Prolaps 524. 531 Ergotismus 291 Regeneration 539. 555 Erysipelas 423 Stenose 530. 541 Erythroblasten 9 Syphilis 553 Erythem 395, 396, 405 Erythrasma 445 Tuberculose 551 Etat criblé (Centralnervensystem) 329. 341 Typhlitis 542 Typhus abdominalis 547 " mamellonné (Magen) 511 Ulcus rotundum duodeni 542 Exophthalmus 932 Exostose 134 Volvulus 529 Decidua 881 Decubitus 427 F. Dehnungsaneurysma 72 Dementia paralytica 330. 361 Facies leontina 439 Dextrocardie 24 Favus 451 Fettmark 113 Diarthrose 204 Diastematomyelie 269 Fibrin 5 Difformationsankylose 212 Fibroma molluscum 454 Diphtherie 490. neurium 455 Distorsion 209 Fischschuppenkrankheit 458 Fleischmole 883. 887 Divertikel d. Herzbeutels 50 Divertikel, Meckel'sches 523 Fleischvergiftung 554 Dolichocephalus 168 Fluor albus 856 Duchenne'sche Krankheit 275 Folliculärgeschwür 538 Ductus Botalli 18. 19 Folliculitis barbae 425 Duodenitis 542 Fractur (Knochen) 135. 139 Dura mater, s. Gehirnhaut, harte. Frambösia 431 Dysenterie 536. 543 Frostbeule 411 Dysmenorrhoea membranacea 854 Furunkel 425 G. E. Galaktocele 899 Ecchymoma 396 Gallenblase 609 Efflorescenzen, endocarditische 28. 42. 44. Entzündung 613 Ei 880 Geschwülste 614 Eierstock 824, s. auch Ovarium Hydrops 612 Eileiter s. Tube Gallenfarbstoff im Blut 6 Ekthyma 417 Gallengänge 609 Ektopia cordis 24 Ekzema 416 ,, Cysten 612 Elephantiasis 81. 84 Embolie der Arterien 65 Emphysem der Lunge 651 Gallensteine 609

Empyema articulare tuberculosum 236 Encephalitis 334. 348 Encephalomalacia 339 Endarteriitis 61 Endocarditis 37. 38. 39. 44 Endometritis 856 Endophlebitis 78 Endotheliom 84 Endothelkrebs 84 Englische Krankheit 176 Engouement 677 Enostose 134 Enteritis 534 Enterokystom 524 Enterolith 559 Enteromykose 541 Ephelis 398. 461 Epicanthus 914 Epididymitis 801 Epiphysenlösung 175 Epispadie 822 Epistaxis 619

Epulis 486

Wucherung 588 Gallensaure Salze im Blut 6 Gallertmark 113 Ganglien des Herzens 26 Ganglion 264 Gastritis 509 Gastromalacia 514 Gaumen, weicher 487 Gefässwunden 65 Gehirn und weiche Hirnhaut 309 Abscess 348. 350 Aktinomykose 351 Allgemeines 309 Anämie 327 Anencephalie 315. 316 Aneurysma 343 dissecans 343 Angiom 356 Angiosarkom 356 Arhinencephalie 315 Atrophie 329 prämature 329 " der Ganglienzellen 329. 334. 335 Basilarmeningitis 365 Blutung 343

Gehirn und weiche Hirnhaut	Gehirn und weiche Hirnhaut
Bulbärparalyse 275, 295	Meningoencephalitis purulenta 362
Cephalocele 315 Cholesteatom 371	,, tuberculosa 364
Commotion 345	Mikrencephalie 321
Compression 347	Mikrocephalic 321 Mikrogyrie 323
Corpora amylacea 337. 328	Missbildung 315
Cyste 336	Narbe 337
" apoplektische 344	,, apoplektische 343
Defectbildungen 316	Nekrose, ischämische 339
Degeneration, absteigende 334	Nervenfasern, Degeneration 329
", aufsteigende 334	Neuroglioma ganglionare 352
,, der Gauglienzellen 329	Oedem 328
334. 335 ,, in Herden 334	" entzündliches 328
J N	,, hydrämisches 328 Osteom 357
gonnadëra 224	Paralysis progressiva 330. 361
Dementia paralytica 330. 361	Parasiten 357
Encephalitis 334. 348	Perlgeschwulst 371
,, purulenta 348	Pigmentkörnchenzellen 335.
Encephalomalacie 339	Porencephalie 316
Entzündung 334. 348	Psammom 370, 375
Ependymsklerose 352	Quetschung 345
Epileptikergehirn 326	Regeneration 337
Erschütterung 345 Erweichung, gelbe 339	Sklerose 351
	,, des Ependyms 352 ,, der Ganglienzellen 335
,, rothe 339 ,, weisse 336, 339	,, der Ganglienzellen 335 ,, diffuse 351
Etat criblé 329. 341	,, multiple 351
Fettkörnchenzellen 335. 338. 339	Syphilis 350. 366
Fibrom 356	Trauma 345
Ganglienzellen, Degeneration 329. 334. 335	Tuberculose 350
Geschwülste 352	Tuberkel, solitäre 350. 365
Gliom 353	Verbrecherhirn 326
Gliomyxome 356 Gliosarkom 356	Verkalkung der Ganglienzellen 335 Wunden 345
Herddegeneration 334	Zirbeldrüse 377
Herdentzündung 334. 348	
Heterotopie grauer Substanz 323	Gehirnhaut, harte Entzündung 373
Hydrocephalus externus 320	Geschwülste 375
" internus 319. 328	Hämatom 373
,, ,, congenitus 319	Hygrom 374
,, ,, erworben 328	Tuberculose 374
" meningeus 320	Syphilis 374
Hydrops meningeus 329. 358	Gehirnhäute, zarte
", ventriculorum 328. 329. 359 Hyperämie 327	Aneurysmen 372
Hypertrophie 324	Blutungen 358 Cysten 358
Hypophysis 376	Dermoide 372
Hypoplasie 318	Entzündung 359
Idiotie 325	Geschwülste 369
Ischämie 339	Kalkconcremente 372
Kephalocele 315	Parasiten 372
Kleinhirn, Hypoplasie 332	Syphilis 366
Kranioschisis 315	Tuberculose 363
Kretinismus 325 Kyklopie 315	Gehörgang 979 Gehörorgan 976
Leptomeningitis acuta serosa 359	Adhäsivprocesse (Mittelohr) 990
,, chronica 361	Anämie 904
" purulenta 360	Blutung 977. 994
Lipom 357	Caries 979. 987
Meningitis basilaris 365	Entzündung 978. 995
" cerebrospinalis epidem. 359	Exostose 989. 993
", convexitatis 365	Fremdkörper 981
Meningoencephalitis chronica 331 gummosa 362	Gehörgang, äusserer 979 Geschwülste 992
,, gummosa 362	CA COCITY MICHO OF A

Hörnery 996 Hyperkmine 977 Hyperostose 980, 989 Asyrink 974 Hyperostose 980, 989 Hyperparise 976 Hyperparise 976 Hyperparise 976 Hyperparise 188 Hyperparise 208 Hydrops acutuse 217 Hydrops acutuse 218 Hydrops acutuse 217 Hydrops acutuse 217 Hydrops acutuse 217 Hydrops acutuse 217 Hydrops acutuse 218 Hydrops acutuse 217 Hydrops acutuse 218 Hydrops acutuse 217 Hydrops acutuse 218 Hydrops acutuse 218 Hydrops acutuse 218 Hydrops acutuse 217 Hydrops acutuse 218 Hydrops acutuse	Gehörorgan	Gelenk
Hyperostose 980, 989 Labyrinth 994 Mikrotie 976 Missbildung 976 Myringitis 982 Ohr 978 , inneres 994 , mittleres 985 Ohrpolyp 992 Ohrtrompete 991 Ohtāmatom 977 Parasiten 981 Periostiris 989 Polyotie 976 Sklerose (Mittelothr) 990 Steigbügelankylose 990 Syphilis 995 Trommelfell 982 Tuberculose 988 Warzenfortsatz 988 Gelenk Abscesse, kalte 238 Allgemeines 204 Ankylose 210. 211. 212. 215. 218 Arthritis kanta 217 , polyarticularis rheumatica 218 , polyarticularis rheumatica 218 , polyarticularis rheumatica 219 , nodosa 230 , neurotica 220 ,		Chiragra 234
Labyrinth 994 Mikrotic 976 Missbildung 976 Myringitis 982 Ohr 978 , inneres 994 , mittleres 985 Ohrpolyp 992 Ohrtompete 991 Othämatom 977 Parasiten 981 Periostitis 989 Polyotic 976 Skilerose (Mittelohr) 990 Steigibigelankylose 990 Syphilis 995 Trommelfell 982 Tuberculose 989 Warzenfortsatz 988 Gelenk Abscesse, kalte 238 Allgemeines 204 Ankylose 210. 211. 212. 215. 218 Arthritis acuta 217 , polyarticularis rheumatica 218 , purulenta 219 , purulenta 218 , purulenta 220 , makylopoëtica 220, 230 , metaroica 220 , purperalis 218 , morbillosa 218 , morbillosa 218 , morbillosa 218 , morbillosa 218 , senilis 220 , secosa 217 , syphillitica 238 , ratamantica 218 , senilis 220 , secosa 217 , syphillitica 238 , ratamantica 218 , senilis 220 , secosa 217 , syphillitica 238 , ratamantica 217 , purulenta 218 , senilis 220 , secosa 217 , syphillitica 238 , ratamantica 218 , senilis 220 , secosa 217 , syphillitica 238 , ratamantica 218 , senilis 220 , secosa 217 , syphillitica 238 , ratamantica 219 , purulenta 220 , purperalis 218 , senilis 220 , purperalis 218 , senilis 220 , secosa 217 , sphillitica 238 , ratamantica 218 , senilis 220 , purperalis 218 , purperalis 218 , purperalis 218 , purperalis 218 ,	Hyperämie 977	Chondritis 217
Mikrotie 976 Myringitis 982 Ohr 978 , inneres 994 , mittleres 985 Ohrpolyp 992 Ohrtrompete 991 Ohthämtom 977 Parasiten 981 Periostitis 989 Polyotie 976 Sklerose (Mittelohr) 990 Steigbügelankylose 990 Syphilis 995 Trommelfell 982 Tuberculose 989 Warzenfortstatz 988 Gelenk Abscesse, kalte 238 Allgemeines 204 Ankylose 210. 211. 212. 215. 218 Ahrtritis acuta 217 , polyarticularis rheumatica 218 , polyarticularis rheumatica 219 , polyarticularis rheumatica 210 , polyarticularis rheumatica 210 , polyarticularis rheumatica 220 , polyarticularis rheumatica 231 ,	Hyperostose 980. 989	Contractur 189. 214
Missbildung 976 Myringitis 982 Ohr 978 , inneres 994 , mitteres 985 Ohrpolyp 992 Ohrtrompete 991 Ohfmatom 977 Parasiten 981 Periositis 989 Polyotie 976 Sklerose (Mittelohr) 990 Steigbügelankylose 990 Syphilis 995 Trommelfell 982 Tuberculose 989 Warzenfortsatz 988 Gelenk Abscesse, kalte 238 Allgemeines 204 Ankylose 210. 211. 212. 215. 218 Arthritis acuta 217 , polyarticularis rheumatica 218 , purulenta 218 , and deformans 220. 223 , ankylopoëtica 220. 230 , neurotica 220 , neurotica 236 , gonorrhoica 218 , morbillosa 218 , morbillosa 218 , morbillosa 218 , morbillosa 218 , senilis 20 , serosa 217 , spyhillitica 238 , traumatica 21. 233 , metastatica 218 , senilis 220 , serosa 217 , spyhillitica 238 , traumatica 210 , serosa 217 , spyhillitica 238 , traumatica 210 , serosa 217 , spyhillitica 238 , traumatica 210 , serosa 217 , spyhillitica 238 , traumatica 220 , serosa 217 , spyhillitica 238 , traumatica 210 , purulenta 210 , puru	Labyrinth 994	" paralytische 189. 190
Myringitis 982 Ohr 978	Mikrotie 976	Deformationsluxation 228
Ohr 978 "inneres 994 ", mittleres 985 Ohrpolyp 932 Ohrtrompete 991 Othämatom 977 Parasiten 981 Periositiis 989 Polyotie 976 Sklerose (Mittelohr) 990 Steigbügelankylose 990 Marzenfortsatz 988 Gelenk Absesse, kalte 238 Allgemeines 204 Ankylose 210. 211. 212. 215. 218 Arthritis acuta 217 ", polyarticularis rheumatica 218 ", purulenta 218 ", purulenta 218 ", serosa 217 ", eksaudaiva 220 ", neurotica 220 ", vietretung 204 ", Wucherung 208 ", Wucherung 208 ", Wucherung 208 ", autotica 231 ", vietration 209 ", Vietrating 207 ", Nekrose 206. 217 ", Verfettung 204 ", Wucherung 208 ", Wucherung 208 ", Wucherung 208 ", vietratia 218 ", senilis 220 "	Missbildung 976	
## Entzündung 217 Selenkkapsel, Hyperplasie 208 Chrolypp 992 Chrtrompete 991 Chthämstom 977 Parasiten 981 Periostitis 989 Polyotie 976 Sklerose (Mittelohr) 990 Steigbügelankylose 990 Syphilis 995 Trommelfell 982 Tuberculose 988 Warzenfortsatz 988 Gelenk Abscesse, kalte 238 Allgemeines 204 Ankylose 210. 211. 212. 215. 218 Arthritis acuta 217 Parasiten 981 Abscesse, kalte 238 Allgemeines 204 Ankylose 210. 211. 212. 215. 218 Arthritis acuta 217 Polyarticularis rheumatica 218 Polyarticularis rheumatica 220 Polyarticularis rheumatica 231 Polyarticularis 217 Pes calcaneus 187. 190 Polyartiritis 217, 218. 219 Parasynovitis 217 Pes calcaneus 187. 190 Polyartiritis rheumatica 231. 233 Polyarticularis 218 Polyarticularis 218 Pondylitis deformans 228 Polyarticularis 219 Polyarticularis 219 Polyarticularis 220 Polyarticularis 221 Polya		
mittleres 985	Ohr 978	Distorsion 209
Ohrtrompete 991 Ohtrompete 991 Ohtmatom 977 Parasiten 981 Periostitis 989 Polyotie 976 Sklerose (Mitteloth) 990 Steigbügelankylose 990 Syphilis 995 Trommelfell 982 Tuberculose 989 Warzenfortsatz 988 Gelenk Abscesse, kalte 238 Allgemeines 204 Ankylose 210. 211. 212. 215. 218 Arthritis acuta 217 "	" inneres 994	
Othermome 991 Othimation 977 Parasiten 981 Periositiis 989 Polyotie 976 Sklerose (Mittelohr) 990 Steigbiigelankylose 990 Syphilis 995 Trommelfell 982 Tuberculose 989 Warzenfortsatz 988 Gelenk Abscesse, kalte 238 Allgemeines 204 Ankylose 210. 211. 212. 215. 218 Arthritis acuta 217 " polyarticularis rheumatica 218 " purulenta 218 " purulenta 218 " purulenta 218 " , serosa 217 " ehronica 219. 220 " , infectiosa 220 " , neurotica 220 " , retrelung 205 " Hämatoidin 205 " Hämatoidin 205 " Herichung 205 " Hümatolia 207 " Nekrose 206 " Toruma 209 " Verfettung 205 "		
Othämatom 977 Parasiten 981 Periostitis 989 Polyotie 976 Sklerose (Mittelohr) 990 Steigbügelankylose 990 Steigbügelankylose 990 Steigbügelankylose 988 Warzenfortsatz 988 Gelenk Abscesse, kalte 238 Allgemeines 204 Ankylose 210. 211. 212. 215. 218 Arthritis acuta 217 " polyarticularis rheumatica 218 " purulenta 218 " , purulenta 218 " , serosa 217 " , chronica 219. 220 " , ankylopoëtica 220. 230 " , neurotica 220 " , sesudativa 220 " , polyarticularis rheumatica 231 " , polyarticularis pheumatica 231 " , polyarticularis rheumatica 231 " , polyarticularis rheumatica 231 " , polyarticularis rheumatica 231 " , pontane 238 " , polyaricularis pheumatica 231 " , pontane 238 " , polyaricularis pheumatica 231 " , pontane 238 " , pondylolisthesis 190 Subluxation 209 Synostose 204 Synovitis 217 " , catarrhalis 219 " , catarrhalis 219 " , catarrhalis 219 " , catarrhalis 219 " , pontane 220 " , purulenta 220 " , purulenta 220 " , purulenta 220 " , purulenta		
Parasiten 981 Periostitis 989 Polyotie 976 Sklerose (Mittelohr) 990 Steightigelankylose 990 Syphilis 995 Trommelfell 982 Tuberculose 989 Warzenfortsatz 988 Gelenk Abscesse, kalte 238 Allgemeines 204 Ankylose 210. 211. 212. 215. 218 Arthritis acuta 217 , polyarticularis rheumatica 218 , purulenta 218 , purulenta 218 , purulenta 218 , persona 217 , netronica 219. 220 , neurotica 230 , purulenta 220. 231 , serosa 230 , purulenta 220. 234 , fugosa 236 Kapselwucherung 210 Klumpfusa 187 Knorpel, amyloide Degeneration 205 Kapselwucherung 205 , Hämatoidin 205 , Hämatoidin 205 , Hyperplasic 208. 223 , Kalkablagerungen 205 , Metaplasie 207 , Nekrose 206. 217 , Perwichung 206 , Hyperplasie 208. 223 , Kalkablagerungen 205 , Nekrose 206. 217 , Sequester 217 , Trauma 209 , Utrate 205 , Usur 206. 217 , Verfettung 204 , Wucherung 208 , Wucherung 208 , Woucherung 208 Malum senile 169 Maus 209, 239 Nearthrotis 217 Pes calcaneus 187. 190 , valgus 187. 189 , valgus 187. 189 , valgus 187 , 189 Plattius 187 , 189 Plattius 187 , remaitica 211 , valgus 187 , 190 , v		
Periositis 989 Polyotie 976 Sklerose (Mittelohr) 990 Skeigbügelankylose 990 Steigbügelankylose 990 Steigbügelankylose 989 Trommelfell 982 Tuberculose 989 Warzenfortsatz 988 Gelenk Abscesse, kalte 238 Allgemeines 204 Ankylose 210. 211. 212. 215. 218 Arthritis acuta 217 " " polyarticularis rheumatica 218 " , purulenta 218 " , purulenta 218 " , serosa 217 " , nankylopočtica 220. 230 " , deformans 220. 223 " , neurotica 220 " , nodosa 230 " , neurotica 220 " , nodosa 230 " , polyarticularis rheumatica 231 " , purulenta 220. 223 " , serosa 217 " , respectation 205 " Metaplasie 207 " Nekrose 206. 217 " Trauma 209 " Urate 205 " Wucherung 208. 223 " Wucherung 208. 223 " Wucherung 208. 223 " , serosa 217 " Verfettung 204 " Wucherung 208. 223 " , serosa 220 " , nifectiosa 220 " , serosa 220 " , nodosa 230 " , purulenta 220. 221 " , serosa 220 " , meurotica 220 " , serosa 220 " , meurotica 220 " , respectation 205 " Metaplasie 207 " Verfettung 204 " Wucherung 208. 223 " Wucherung 208. 223 " Wucherung 208. 223 " Wucherung 208. 223 " Waspalankylose 214 " Kapselaukylose 214 " Kapselucherung 205 " Hämatolidin 205 " Himmhad 187 " Krorica 217 " Nekrose 206. 217 " Nekrose 207 " Nekrose 206. 217 " Nekrose 202 " Nearthose 210.		
Polyotie 976 Sklerose (Mittelohr) 990 Skeigbigelankylose 990 Syphilis 995 Trommelfell 982 Tuberculose 989 Warzenfortsatz 988 Kapselankylose 214 Kapselwucherung 210 Klumpfuss 187 Klumphand 187 Knorpel, amyloide Degeneration 205 Manylose 210. 211. 212. 215. 218 Arthritis acuta 217 Caries 217 Erweichung 205 Hämatoldin 205 Hyperplasie 208. 223 Hyperplasie 209. 224 Hyperplasie 208. 223 Hyperplasie 209. 224 Hyperplasie 208. 223 Hyperplasie 208. 223 Hyperplasie 209. 224 Hyperplasie 208. 223 Hyperplasie 209. 224 Hyperplasie 208. 223 Hyperplasie 208. 223 Hyperplasie 208. 223 Hyperplasie 209. 225 Hyperplasie 208. 223 Hyperplasie 208. 223 Hyperplasie 209. 224 Hyperplasie 208. 223 Hyperplasie 208. 223 Hyperplasie 208. 223 Hyperplasie 208. 223 Hyperplasie 209. 224 Hyperplasie 208. 223 Hyperplasie 209. 224 Hyperplasie 208. 223 Hyperplasie 208. 223 Hyperplasie 209. 224 Hyperplasie 209. 225 Hyperplasie 208. 223 Hyperplasie 209. 225 Hyperplasie 209. 226 Hyperplasie 209. 226 Hyperpl		
Sklerose (Mittelohr) 990		
Steigbügelankylose 990		** Auch annual o annua 926
Syphilis 995 Trommelfell 982 Tuberculose 989 Warzenfortsatz 988 Klumpfuss 187 Klumphand 187 Knorpel, amyloide Degeneration 205 Caries 217 Erweichung 205 Hamatoidin 205 Ankylose 210. 211. 212. 215. 218 Hyperplasie 208. 223 Kalkablagerungen 205 Hamatoidin 205 Hamatoi		**
Trommelfell 982 Tuberculose 989 Warzenfortsatz 988 Warzenfortsatz 988 Gelenk Abscesse, kalte 238 Allgemeines 204 Ankylose 210, 211, 212, 215, 218 Arthritis acuta 217 , polyarticularis rheumatica 218 , portulenta 218 , serosa 217 , chronica 219, 220 , ankylopoëtica 220, 230 , neurotica 220 , neurotica 231 , neurotica 220 , neurotica 231 , neurotica 220 , neurotica 231 , neurotica 233 , neurotica 234 , polyathritis 217 , pes calcaneus 187, 190 , valgus 187, 189 , valgus 187, 190 , valgus 1		
Tuberculose 989 Warzenfortsatz 988 Gelenk Abscesse, kalte 238 Allgemeines 204 Ankylose 210. 211. 212. 215. 218 Arthritis acuta 217 " " polyarticularis rheumatica 218 " " , purulenta 218 " " , serosa 217 " " , ankylopoëtica 220. 230 " " , ankylopoëtica 220. 230 " " , infectiosa 220 " " , neurotica 220 " " , neurotica 220 " " , nodosa 230 " " , polyarticularis rheumatica 211 " " , serosa 217 " " , ankylopoëtica 220. 230 " " , neurotica 220 " " , serosa 231 " " , polyarticularis rheumatica 231 " " , neurotica 220 " " , nodosa 230 " " , polyarticularis rheumatica 231 " " , polyarticularis rheumatica 231 " " , neurotica 220 " " , nordosa 230 " " , polyarticularis rheumatica 231 " " , norbillosa 218 " " , serosa 220 " " , ruica 220. 234 " " , serosa 217 " " , ruica 220. 234 " " , serosa 218 " , norbillosa 218 " , norbillosa 218 " , norbillosa 218 " , serosa 217 " , serosa 217 " , serosa 217 " , serosa 217 " , yolyarticularis rheumatica 218 " , senilis 220 " , ruica 220. 234 " , ruica 220. 235 " , ruica 220. 236 Arthropathie, trophoneurotische 233 Bindegewebe, Wucherung 208 " , whils 238 " , raumatica 219. 220 " , hyperplastica 221 " , pannosa 221 " , pannosa 221 " , purulenta 218 " , serosa 217 " , serosa 217 " , serosa 217 " , purulenta 218		
Warzenfortsatz 988		
Gelenk		
Abscesse, kalte 238 Allgemeines 204 Ankylose 210. 211. 212. 215. 218 Ankylose 210. 211. 212. 215. 218 Arthritis acuta 217 " " " polyarticularis rheumatica 218 " " purulenta 218 " purulenta 218 " purulenta 218 " purulenta 219. 220 " purulenta 219. 220 " purulenta 219. 220 purulenta 220. 223 purulenta 220. 223 purulenta 220. 221 purulenta 220. 221 purulenta 220. 233 purulenta 220. 233 purulenta 220. 234 purulen		O 917
Allgemeines 204 Ankylose 210. 211. 212. 215. 218 Arthritis acuta 217 "polyarticularis rheumatica 218 "purulenta 218 "purulenta 218 "purulenta 218 "purulenta 218 "purulenta 219. 220 "purulenta 220. 223 "purulenta 220. 223 "purulenta 220. 223 "purulenta 220. 223 "purulenta 220 "purulenta 220 "purulenta 220 "purulenta 220 "purulenta 220. 221 "purulenta 220. 233 "purulenta 220. 234 "purulenta 231. 233 "purulenta 231 "pur		Francishung 205
Ankylose 210. 211. 212. 215. 218 Arthritis acuta 217 "	•	Hämataidin 205
Arthritis acuta 217 " polyarticularis rheumatica 218 " purulenta 218 " purulenta 218 " purulenta 218 " purulenta 219 220 " ankylopoëtica 220 223 " ankylopoëtica 220 223 " neurotica 220 " neurotica 220 " nodosa 230 " polyarticularis rheumatica 231 " polyarticularis rheumatica 231 " polyarticularis rheumatica 231 " polyarticularis rheumatica 231 " purulenta 220 221 " serosa 217 " serosa 220 " nodosa 230 " purulenta 220 221 " serosa 220 " nodosa 230 " purulenta 220 221 " serosa 220 " nodosa 230 " purulenta 220 233 " nodosa 236 " gonorrhoica 218 " fungosa 236 " gonorrhoica 218 " morbillosa 218 " nodosa 230 " puerperalis 218 " nodosa 230 " puerperalis 218 " serosa 217 " syphilitica 238 " traumatica 210 220 " tuberculosa 225 " acuta 217 " pannosa 221 " parlortica 220 " purperalis 218 " serosa 217 " acuta 217 " acuta 217 " acuta 217 " acuta 217 " pannosa 221 " pannosa 221 " pannosa 221 " parlortica 220 " purperalis 218 " parlortica 220 " pannosa 221 " pannosa 221 " parlortica 220 " parlortica 220 " pannosa 221 " parlortica 220 " parlortica 220 " pannosa 221 " parlortica 220 " pannosa 221 " parlortica 220 " parlortica 220 " pannosa 221 " pannosa 221 " parlortica 220 " parlortica 220 " pannosa 221 " parlortica 220 " parlortica 220 " pannosa 221 " parlortica 220 " pannosa 221 " parlortica 220 " parlorticularis 220 " pannosa 221 " parlortica 220 " parlorticularis 220 " pannosa 221 " parlorticularis 220 " pannosa 221 " parlorticularis 220 " parlorticularis 220 " pannosa 221 " parlorticularis 220 " parlorticularis 220 " pannosa 221 " parlorticularis 220 " parlorticularis 220 " pannosa 22		Hyporplasia 208 223
## Wetaplasie 207 " " polyarticularis rheumatica 218		Kalkahlagarungan 205
tica 218 " purulenta 218 " , serosa 217 " , chronica 219. 220 " , ankylopoëtica 220. 230 " , exsudativa 220 " , infectiosa 220 " , nodosa 230 " , purulenta 220 " , nodosa 230 " , purulenta 220. 221 " , serosa 217 " , serosa 217 " , andylopoëtica 220. 233 " , infectiosa 220 " , infectiosa 220 " , nodosa 230 " , purulenta 220. 221 " , senilis 220. 233 " , serosa 220 " , infectiosa 220 " , infectiosa 220 " , nodosa 230 " , purulenta 220. 221 " , senilis 220. 233 " , serosa 220 " , infectiosa 220 " , serosa 218 " , nodosa 236 " , gonorrhoica 218 " , nodosa 236 " , puerperalis 218 " , nodosa 230 " , puerperalis 218 " , senilis 220 " , serosa 217 " , syphiltica 238 " , traumatica 219. 220 " , tuberculosa 235 " , urica 220. 234 Arthropathie, trophoneurotische 233 Bindegewebe, Wucherung 208 " , Metaplasie 214 " , Sequester 217 " , Trauma 209 " , Urate 205 " , Usur 206. 217 " , Wetherung 208 " , wexulativa 220 " , Wetherung 208 " , Wetheru	polyarticularie rhauma-	Motorlegio 207
", ", purulenta 218 ", serosa 217 ", chronica 219. 220 ", ankylopoëtica 220. 230 ", deformans 220. 223 ", infectiosa 220 ", neurotica 220 ", nodosa 230 ", polyarticularis rheumatica 231 ", serosa 220 ", senilis 220. 221 ", senilis 220. 221 ", senilis 220. 233 ", serosa 220 ", nodosa 230 ", purulenta 220. 221 ", senilis 220. 233 ", serosa 220 ", nodosa 230 ", serosa 220 ", serosa 220 ", sicca 220 ", raumatica 220. 233 ", serosa 220 ", raumatica 220. 234 ", ulcerosa sicca 220. 221 ", urica 220. 234 ", metastatica 218 ", infectiosa 218. 233 ", metastatica 218 ", morbillosa 218 ", nodosa 230 ", puerperalis 218 ", morbillosa 218 ", serosa 217 ", purulenta 218 ", nodosa 230 ", puerperalis 218 ", nodosa 230 ", puerperalis 218 ", senilis 220 ", serosa 217		Molrage 206 217
", serosa 217 ", chronica 219, 220 ", ankylopoëtica 220, 223 ", deformans 220, 223 ", exsudativa 220 ", infectiosa 220 ", neurotica 220 ", nodosa 230 ", polyarticularis rheumatica 231 ", serosa 220 ", serosa 220 ", senilis 220, 221 ", serosa 220 ", serosa 220 ", remantica 231 ", purulenta 220, 221 ", serosa 220 ", remantica 220 ", serosa 220 ", remantica 220, 233 ", remantica 231 ", remantica 220, 234 ", remantica 231 ", r	numulanta 919	Segrester 917
", chronica 219. 220 ", Urate 205 ", Usur 206. 217 ", ankylopoëtica 220. 230 ", Usur 206. 217 ", Verfettung 204 ", Verfettung 204 ", Verfettung 208. 223 ", Wucherung 208. 225 Luxation 209. 214 ", spontane 218 ", senilis 220. 231 ", senilis 220. 231 ", senilis 220. 233 ", senilis 220. 233 ", senilis 220. 233 ", wirea 220. 234 ", senilis 210. 216 ", parathritis 217. 218. 219 ", parasynovitis 217 ", valgus 187. 190 ", equino-varus 187. 190 ", valgus 187. 189 ", valgus 187. 189 ", platfuss 187. 189 ", platfuss 187. 189 ", platfuss 187. 189 ", polyarthritis rheumatica 231. 233 Resection 210 Rheumatismus polyarticularis 218 ", pondosa 230 ", puerperalis 218 ", senilis 220 ", serosa 217 ", sephilitica 238 ", senilis 220 ", chronica 220 tuberculosa 235 ", urica 220. 234 ", pannosa 221 ", purulenta 218 ", serosa 217 ", serosa 217 ", serosa 217 ", pannosa 221 ", purulenta 218 ", serosa 217 ", serosa 217 ", serosa 217 ", serosa 217 ", pannosa 221 ", purulenta 218 ", serosa 217 ", serosa	207022 917	Trauma 900
", ", ankylopoëtica 220. 230 ", ", deformans 220. 223 ", ", exsudativa 220 ", ", infectiosa 220 ", ", neurotica 220 ", ", nodosa 230 ", ", polyarticularis rheumatica 231 ", ", senilis 220. 221 ", ", senilis 220. 221 ", ", serosa 220 ", ", sicca 220 ", ", traumatica 220. 233 ", ", ulcerosa sicca 220. 221 ", ", urica 220. 234 ", ", infectiosa 218 ", ", morbillosa 218 ", morbillosa 218 ", nodosa 230 ", purperalis 218 ", nodosa 230 ", purperalis 218 ", serosa 217	abranias 919 990	Urata 205
", ", deformans 220. 223 ", Verfettung 204 ", Wucherung 208. 223 ", Wucherung 208. 225 . 239 ", Wucherung 208 ", Serosa 217 ", Syphilis 238 ", Serosa 217 ", Syphilis 238 ", Wucherung 208 ", Wucherung 208 ", Wucherung 208 ", Serosa 217 ", Syphilis 238 ", Syphilis 238 " Verfettung 204 ", Wucherung 208 ", Serosa 217 ", Syphilis 238 " Verfettung 204 ", Wucherung 208 ", Wucherung 208 ", Wucherung 208 ", Serosa 217 ", Syphilis 238 " Verfettung 208 ", Wucherung 208 ", Wucherung 208 ", Wucherung 208 ", Serosa 217 ", Syphilis 238 " Verfettung 208 ", Wucherung 208 ", Wucherung 208 ", Serosa 217 ", Syphilis 238 " Vucherung 208 ", Wucherung 208 ", Serosa 217 ", Syphilis 238 " Verfettung 208 ", Wucherung 208 ", Serosa 217 ", Syphilis 238 " Vucherung 208 ", Wucherung 208 ", Serosa 217 ", Syphilis 238 " Verfettung 208 ", Wucherung 208 ", Wucherung 208 ", Serosa 217 ", Syphilis 238 " Verfettung 205	ankylanaštica 990, 990	Hour 906 917
## Wucherung 208. 223 ## infectiosa 220 ## infectiosa 230 ## infectiosa 230 ## infectiosa 230 ## infectiosa 231 ## infectiosa 231 ## infectiosa 2320 ## infectiosa 2320 ## infectiosa 233 ## infectiosa 234 ## infectiosa 218 ## inf	deformance 990 999	Vonfottung 204
Note	ovendative 220	Washanna 909 999
Comparison of the comparison	infections 220	
Comparison of the comparison	naurotica 220	
matica 231 matica 2320 matica 220. 2221 matica 220. 2233 mearthritis 217. 218. 219 matica 220. 233 mearthritis 217. 218. 219 mearthritis 217 mearthritis 217. 218. 219 mearthritis 217 mearthritis 218 mearthritis 219 mearthritis 217 mearthritis 217 mearthritis 217 mearthritis 217 mearthritis 217 mearthritis 218 mearthritis 219 mearthritis 217 mearthritis 217 mearthritis 218 mearthritis 219 mearthritis 217 mearthritis 218 mearthritis 217 mearthritis 217 mearthritis 217 mearthritis 218 mearthritis 216 mearthritis 216 mearthritis 216 mearthritis 2	nodosa 920	Luxation 209. 214
matica 231 matica 231 mulerta 220. 221 muss 209. 239 maus 209. 239 muss 209. 231 muss 209. 231 muss 209. 232 muss 209. 231 muss 209. 232 muss 200 muss 218. 217 muss 220. 233 muss 218. 219 muss 218 mu	nolverticularis rheu-	" spontane 218
## Nearthrose 210. 216 ## Nearthrose 210. 216 ## Nearthrose 210. 216 ## Panarthritis 217. 218. 219 ## Parasynovitis 217 ## Pes calcaneus 187. 190 ## oquino-varus 187. 190 ## oquino-varus 187. 190 ## oquino-varus 187. 189 ## Plattfuss 187. 189 ## oplyarthritis rheumatica 231. 233 ## Resection 210 ## Resection 2	matica 231	Malum senile 169
## Serosa 220 Panarthritis 217. 218. 219 Panarthritis 217 Pes calcaneus 187. 190 Panarthritis 217. 218. 219 Panarthritis 217 Pes calcaneus 187. 190 Polyarthritis rheumatica 231. 233 Resection 210 Rheumatismus polyarticularis 218 Spondyllist deformans 228 Panarthritis 219 Panarthritis 217 Pes calcaneus 187. 190 Polyarthritis rheumatica 231. 233 Resection 210 Polyarthritis rheumatica 231. 233 Panarthritis 219 Panarth		Maus 209. 239
## Sicca 220 Parasynovitis 217 Pes calcaneus 187, 190 Quantification of the properties of the pr		Nearthrose 210. 216
", traumatica 220. 233	,, ,,	Panarthritis 217. 218. 219
", ulcerosa sicca 220. 221 ", urica 220. 234 ", fungosa 236 ", fungosa 236 ", gonorrhoica 218 ", infectiosa 218. 233 ", metastatica 218 ", morbillosa 218 ", nodosa 230 ", puerperalis 218 ", scarlatinosa 218 ", scarlatinosa 218 ", senilis 220 ", serosa 217 ", syphilitica 238 ", traumatica 219. 220 ", tuberculosa 235 ", urica 220. 234 Arthropathie, trophoneurotische 233 Bindegewebe, Wucherung 208 ", urica 214 ", equino-varus 187. 190 ", valgus 187. 189 Plattfuss 187. 189 Plattfus 187 Plattfus 18 Plattfus 187 Plattfus 18 Polyatfus 18 Polyatfus 18 Polyatfus 18 Plattfus 18 Polyatfus 18 Plattfus 18 Polyatfus 18 Polyatfus 18 Polyatfus 18 Polyatfus 18 Plattfus 18 Plattfus 18 Plattfus 18 Polyatfus 18 Plattfus	,, ,,	
", urica 220. 234 ", valgus 187. 189 ", fungosa 236 "Plattfuss 187. 189. 190 ", gonorrhoica 218 "Polyarthritis rheumatica 231. 233 ", infectiosa 218. 233 "Resection 210 ", metastatica 218 "Rheumatismus polyarticularis 218 ", morbillosa 218 "Spondyllitis deformans 228 ", nodosa 230 "Spondyllitis deformans 228 ", puerperalis 218 "Spondyllisthesis 190 ", puerperalis 218 "Subluxation 209 ", searlatinosa 218 "Synostose 204 ", senilis 220 "Synovitis 217 ", serosa 217 ", acuta 217 ", syphilitica 238 ", catarrbalis 219 ", traumatica 219. 220 ", chronica 220 ", tuberculosa 235 ", hyperplastica 221 ", pannosa 221 ", pannosa 221 ", purulenta 218 ", serosa 217 ", pannosa 221 ", purulenta 218 ", serosa 217		
## Fungosa 236	" "	
ni gonorrhoica 218 ni infectiosa 218. 233 ni metastatica 218 nodosa 230 ni puerperalis 218 ni searilatinosa 218 ni senilis 220 ni serosa 217 ni syphiltica 238 ni traumatica 219. 220 ni tuberculosa 235 ni urica 220. 234 ni urica 220. 234 ni traumatica 214 ni purulenta 218 ni purulenta	,, ,,	
## Infectiosa 218. 233 ## metastatica 218 ## morbillosa 230 ## puerperalis 218 ## Spondylitis deformans 228 ## Spondylolisthesis 190 ## Synostose 204		
## metastatica 218 ## morbillosa 218 ## morbillosa 218 ## morbillosa 218 ## morbillosa 218 ## spondylitis deformans 228 ## spondylolisthesis 190 ## spondylolisthesis 190 ## Subluxation 209 ## serilis 220 ## serilis 220 ## serosa 217 ## syphilitica 238 ## traumatica 219. 220 ## traumatica 221 ## pannosa		•
morbillosa 218 nodosa 230 puerperalis 218 spondylolisthesis 190 puerperalis 218 subluxation 209 serosa 217 serosa 217 praumatica 219. 220 traumatica 219. 220 tuberculosa 235 purica 220. 234 Arthropathie, trophoneurotische 233 Bindegewebe, Wucherung 208 Metaplasie 214 Spondylitis deformans 228 Subluxation 209 practical Spondylitis deformans 228 Spondylitis deformans 228 Subluxation 209 practical Spondylitis deformans 228 Spondylitis deformans 228 Subluxation 209 practical Spondylitis deformans 228 Subluxation 209 practical Spondylitis deformans 228 Subluxation 209 practical Spondylitical 218 Spondylitical 238 Subluxation 209 practical 217 practical 217 practical 218 Spondylitical 238 practical 218 Spondylitical 238 practical 218 Spondylitical 238 practical 217 practical 238 practical 248 practical 248 prac	**	
", nodosa 230 Spondylolisthesis 190 ", puerperalis 218 Subluxation 209 ", scarlatinosa 218 Synostose 204 ", senilis 220 Synovitis 217 ", serosa 217 ", syphilitica 238 ", traumatica 219. 220 ", chronica 220 ", tuberculosa 235 ", hyperplastica 221 ", urica 220. 234 ", pannosa 221 "Arthropathie, trophoneurotische 233 Bindegewebe, Wucherung 208 ", serosa 217	morbillogo 919	
", puerperalis 218 Subluxation 209 ", scarlatinosa 218 Synostose 204 ", senilis 220 Synovitis 217 ", serosa 217 ", syphilitica 238 ", catarrhalis 219 ", traumatica 219. 220 ", chronica 220 ", tuberculosa 235 ", hyperplastica 221 ", urica 220. 234 ", pannosa 221 "Arthropathie, trophoneurotische 233 ", purulenta 218 Bindegewebe, Wucherung 208 ", serosa 217 ", Metaplasie 214 Syphilis 238		
", searlatinosa 218 Synostose 204 ", senilis 220 Synovitis 217 ", serosa 217 ", acuta 217 ", syphilitica 238 ", catarrhalis 219 ", traumatica 219. 220 ", chronica 220 ", tuberculosa 235 ", hyperplastica 221 ", urica 220. 234 ", pannosa 221 ", pannosa 221 ", pannosa 221 ", purulenta 218 ", purulenta 218 ", serosa 217 ", Metaplasie 214 Syphilis 238	nuarnaralia 918	
", senilis 220 ", serosa 217 ", serosa 217 ", syphilitica 238 ", traumatica 219. 220 ", tuberculosa 235 ", urica 220. 234 Arthropathie, trophoneurotische 233 Bindegewebe, Wucherung 208 ", Metaplasie 214 ", Syphilis 238 Synovitis 217 ", catarrhalis 219 ", chronica 220 ", phyperplastica 221 ", pannosa 221 ", purulenta 218 ", serosa 217 ", Syphilis 238	coorlatings 918	
,, serosa 217 ,, syphilitica 238 ,, traumatica 219. 220 ,, tuberculosa 235 ,, urica 220. 234 Arthropathie, trophoneurotische 233 Bindegewebe, Wucherung 208 ,, Metaplasie 214 Metaplasie 214 Syphilis 238	" conilie 990	_ ·
", syphilitica 238 ", traumatica 219. 220 ", tuberculosa 235 ", urica 220. 234 Arthropathie, trophoneurotische 233 Bindegewebe, Wucherung 208 ", serosa 217 Metaplasie 214 ", catarrbalis 219 ", phyperplastica 220 ", pannosa 221 ", purulenta 218 ", serosa 217 ", serosa 217	50r0s9 917	217
n, traumatica 219. 220 n, chronica 220 n, tuberculosa 235 n, hyperplastica 221 n, urica 220. 234 n, pannosa 221 n, pannosa 221 n, pannosa 221 n, purulenta 218 ndegewebe, Wucherung 208 n, serosa 217 n, Metaplasie 214 Syphilis 238	gyphilitian 939	ootombolic 910
,, tuberculosa 235 ,, hyperplastica 221 ,, urica 220. 234 ,, pannosa 221 Arthropathie, trophoneurotische 233 ,, purulenta 218 Bindegewebe, Wucherung 208 ,, serosa 217 ,, Metaplasie 214 Syphilis 238	tranmatica 210 220	obronica 990
n, urica 220. 234 ,, pannosa 221 Arthropathie, trophoneurotische 233 ,, purulenta 218 Bindegewebe, Wucherung 208 ,, serosa 217 Metaplasie 214 Syphilis 238	tubaranlara 905	
Arthropathie, trophoneurotische 233 ,, purulenta 218 Bindegewebe, Wucherung 208 ,, serosa 217 Metaplasie 214 Syphilis 238	"ion 000 004	nannaca 991
Bindegewebe, Wucherung 208 ,, serosa 217 ,, Metaplasie 214 Syphilis 238		numilanta 919
,, Metaplasie 214 Syphilis 238		gorose 917
Buckel, Pott'scher 155 Talipomanus 187		
	Buckel, Pott'scher 155	Talipomanus 187

Gelenk	Harnblase
Tophus 234	Geschwülste 792
Trauma 209. 219	Gries 790
Tuberculose 236	Hämorrhoiden 792
Verrenkung 209. 214	Hypertrophie 794
Gelenkmaus 209. 239	Inhaltsveränderungen 787
Genitalien, äussere, weibliche 877	Lageveränderungen 794
Genu valgum 188	Missbildung 731
Geschlechtsapparat, männlicher 799	Paracystitis 791
weiblicher 824	Steine 789
Geschwür, schankröses 429. 430	Theilung 732
,, varicoses 429	Tuberculose 792
Gesichtsatrophie, halbseitige 119	Urachusreste 732
Gichtknoten 234	Zottenkrebs 792
Glaskörper	Harncylinder 735. 739. 748. 750
Degeneration 924	Harnröhre 794
Synchysis 924	Atresie 732
Glaukom 968	Entzündung 794
Gliom 353	Epispadie 732
Glomerulonephritis 756. 776	Gonorrhöe 794
Glossitis 476	Hypospadie 733
Glossocele 480	Missbildung 732
Glottisödem 624	Nachtripper 795
Granulom 430. 431. 635	Strictur 795
Graviditas abdominalis 892	Tripper 794
,, extrauterina 892 ,, ovarica 893	Varicen 795
" ovarica 893	Zerreissungen 795
,, tubaria 892	Harnsäureinfarct 745
Grützbeutel 468	Haut, äussere 394
Grutum 468	Abscess 408
	Abschürfung 407
H.	Acarus scabiei 446
11.	Achorion Schönleinii 444
Haar 467	Achromatie 399
Haarzunge 480	Acrochordon 468
Hämatidrosis 396	Addison'sche Krankheit 398
Hämatoblasten 9	Ainhum 428
Hämatocele retrouterina 875	Akne 425
Hämatokolpos 866	" mentagra 425
Hämatom, arterielles 76	,, rosacea 395
Hämatometra 866	,, sebacea 467
Hämatosalpinx 849	" syphilitica 447
Hämoglobināmie 6	Akromegalie 452
Hämoglobingehalt d. Blutes 5	Albinismus 399
Hämoglobinurie 7	Allgemeines 394
Hämopericard 50	Alopecia acquisita 469
Hämoptoe 658	" adnata 469
Hämorrhoiden 81	,, areata 470
Hakenfuss 187	,, furfuracea 469
Halisteresis 123	,, pityrodes 469
Harnapparat 729	,, praematura 469
Harnblase 787	" senilis 469
Abscesse 791	Anämie 395
Amyloidentartung 792	Anästhesie 404
Concremente 789	Angiom 453
Continuitätstrennungen 794	Anthrax 421
Cystitis 791	Area Celsi 470
Cystocele vaginalis 794	Argyrie 399
Dilatation 794	Asteatosis 467
Divertikel 732. 794	Atherom 402. 468
Ektopie 731	Atrophie 401
Entzündung 791	,, Dehnungs- 402
Fibrom, papillöses 792	" fortschreitende 403
Fissur 731	,, locale 412
Fistel 794	
Fremdkörper 789	,, marantische 402 ,, nach Nervenläsion 403

Haut	Haut
Atrophie, senile 401	Elephantiasis neuromatodes 456
Balggeschwulst 468	,, papillomatosa 451
Beule 405	,, teleangiectodes 453
Blasen 396. 405. 407	" tuberosa 451
" durch Canthariden 413	,, verrucosa 451
,, hämorrhagische 396. 407	Enchondrom 465
", bei Verbrennung 409. 412	Endothelioma lipomatodes 462
Borken 405	Entzündungen 403. 408
Brand 408	Ephelis 398. 461
Callositas 447	Epithelioma 475
Carcinom 465	,, contagiosum 463
Chloasma cachecticorum 398	" molluscum 463
,, caloricum 399	Erfrierung 411. 412
" traumaticum 399	Erysipelas 423
,, uterinum 398	Erythema 395. 396 405
Clavus 447	" annulare 410
Cnidosis 412	,, bullosum 410
Comedo 468	" circinnatum 410
Condyloma acuminatum 448	,, exsudativum multiforme 410
,, breit 406	" gyratum 410
,, endocytisches 463 468 ,, spitz 448	" Iris 410
•	,, laeve 410
Congelatio 411. 412	" nodosum 410
Cornu cutaneum 447	" papulatum 411
Cyanose 395	" traumaticum 411
Cystenbildung 402	,, tuberculatum 411
Cystenhygrom 452	,, urticatum 411
Decubitalgangrän 427 Decubitus 427	" vesiculosum 411
Degeneration, hyaline 401	Erythrasma 445
Dermatitis combustionis 412	Excoriationen 407
	Facies leontina 439
	Favus 442
	Fibroma molluscum 454
-	" neurium 455 Fischschuppenkrankheit 458
Dermatomycosis diffusa flexorum 445	Folliculitis barbae 425
Dermatomycosis furfuracea 445 Dermatosen 403	Framboesia 431
Desquamatio 395	Frostbeulen 411
funfuncce 408 410	Furunkel 425
mambuamasas 400 410	Gangraena bei Decubitus 427
-:1: 400	" nosocomialis 427
yschromasieen 399	,, trophoneurotica 428
Ekchymoma 396	Geschwülste 464
Ekchymosen 396	Geschwür 408. 429
Ekthyma 417	a alambu kana 400
Ekzema 416	,, schankroses 429 ,, tropisches 428
,, crustosum 417	,, varicöses 429
" erythematosum 417	Gesichtsatrophie, neurotische 403
" impetiginosum 417	Gneis 467
,, madidans 417	Granulationsgeschwülste 430
", marginatum 444	Granuloma 430
,, papulosum 416	fungoides 421
,, pustulosum 417	,, traumaticum 430
" rubrum 417	Grutum 468
" squamosum 417	Grützbeutel 468
,, vesiculosum 416. 417	Gürtelausschlag 422
Elephantiasis Arabum 448	Haar 467
,, cavernosa 453	Hämatidrosis 396
" dura 450	Hämatoma 396
" erworben 448	Hämorrhagien 396
" glabra 450	" neuropathische 397
" Graecorum 439	Hauthorn 447
" lymphangiectatica 451. 453	Herpes 413
" mollis 450. 457	,, circinnatus 410. 414

Haut	Haut
Herpes facialis 414	Lymphangiom 452
,, Iris 410. 414	Lymphom, secundares 466
,, labialis 414	Mal del sole 411
,, praeputialis 414	,, rosso 411
,, progenitalis 414	Malum perforans 428
" syphiliticus 437	Masern 410
,, tonsurans 444	Mikrosporon furfur 445
" vesiculosus 414	Miliaria crystallina 413
" Zoster 413	Milium 468
Hirsuties 471	Milzbrand 426
Hospitalbrand 427	Missbildung 451
Hühnerauge 447	Molluscum contagiosum 463
Hunter'sche Induration 435	,, elephantiasticum 455
Hyperämie 395	Morbilli 410
Hyperonychie 471	Morbus Addisonii 398
Hypertrichosis 471	Morbus maculosus Werlhofii 397
Hypertrophie 447 Hyphomyceten 442	Morphea 439 Mykosen 442
Ichthyosis 450. 458	Mykosis fungoides 431
	Myxom 465
aumorban 450	Nägel 467
" hystrix 450	Narbe 408
,, nitida 458	" bei Schwangerschaft 402
" sebacea 467	Narbenkeloid 465
,, simplex 458	Naevus 461
Ikterus 399	", pigmentosus 397. 461
Impetigo 417	" pilosus 397
,, herpetiformis 417	" prominens 397
Induration, syphilitische 435	" spilus 397
Initialsklerose, syphilitische 435	,, vasculosus 453
Kankroid 465	,, verrucosus 397
Karbunkel 425	,, vinosus 453 ,, zellig 461
Keloid 464	,, zeing 46; Nekrose 408
Keratosis 450	Nervennaevus 469
Knoten 405 Krätze 446	Nesselsucht 412
Krebs 465	Neurofibrom 455
Krusten 405	Neurom, plexiformes 456
Lappenelephantiasis 457	Nosocomialgangrän 427
Leichdorn 447	Oedem 395
Leichentuberkel 434	Onychogryphosis 471
Lentigo 398. 461	Onychomykosis favosa 444
Lepra 439	,, tonsurans 444 Osteom 465
Leukopathia 399	Pachydermatocele 456
Lichen 422	Pachydermie 448
,, haemorrhagicus 396 ,, piliaris 458	Panaritium 424
when commingtue 499	Papel 405
nlanue 499	Papilloma areo-elevatum 431
,, scrofulosorum 422	" entzündliches 448
", syphiliticus 437	,, neuropathisches 462
,, urticatus 410	Parakeratose 420
Linsenfleck 398	Parasiten 404. 446
Lipom 465	Peliosis rheumatica 396
Livedo 395	Pellagra 411
Lupus erythematosus 422	Pemphigus 414 acutus 415
,, exfoliativus 434	shuaniana mulgania 415
,, exulcerans 434 ,, hypertrophicus 432	folingons A16
	" nouvitions 416
"	" syphiliticus 416
,, papmaris 434 ,, serpiginosus 434	vegetans 416
,, tuberosus 432	" vulgaris 415
,, tumidus 434	Pendegeschwür 428
,, vulgaris 433	Pergamenthaut 403

Haut	Haut
Perniones 411 Petechien 396	Striae gravidarum 402 Sykosis barbae 425
Phlegmone 425	formal and formal and
Pigmentatrophie 399	,, parasitaria 425. 444
Pigmentirung 395. 397. 399. 408	Syphilis 435
Pigmentmal 397	", Akne 438
Pili annulati 470	,, Condyloma latum 437
Pityriasis circinnata 445	,, Framboesia 437
,, furfuracea capillitii 467	,, Gumma 439
,, maculata 445	"Hunter'sche Induration 436
,, rosea 445	" Impetigo 437
,, rubra 421	", Initialsklerose 435
,, simplex 401	,, Papel 437
,, tabescentium 402	,, Pemphigus 438
,, versicolor 445 Pocken 418	,, Psoriasis 437 Pusteln 437
Poliosis 400	Possola 427
Polytrichie 471	Dunia 420
Porrigo amianthacea 467	Illana durum 496
,, declavans 470	asseriainosum 199
Prurigo 421	,, Variola 437
Psoriasis 420	,, Vesicula 436
,, annularis 420	Tätowirung 399
" guttata 420	Talgdrüsen 467
,, gyrata 420	Tinea 467
,, nummularis 420	,, favosa 442
,, punctata 420	Trichophyton tonsurans 444
" syphilitica 437	Trichorrhexis nodosa 470
Psorospermose folliculaire 464	Tuberculose 432
Purpura haemorrhagica 397	Tyloma 447
" papulosa 396	Ulcus induratum 430
" rheumatica 396	,, molle 429
,, scorbutica 397	,, rodens 466
" senilis 397	,, varicosum 429 Unguis incarnatus 471
,, simplex 396	Urticaria 412
,, variolosa 396	4
Pustula maligna 496	Vaccine 420
Pustula maligna 426 Quaddel 405	Varicellen 420
Rankenneurom 456	Variola 418
Rhagaden 407	", hämorrhagica 396. 418
Rhinosklerom 431	Verbrennung 412
Riesenwuchs 452	Verruca 462
Ringelhaar 470	Vesicula 407
Risipola lombarda 412	Vibices 396
Roseola 395. 411. 445	Vitiligo 399
Rothlauf 423	Warze 462
Rotz 441	Wasserpocken 420
Rupia syphilitica 438	Werlhof'sche Blutfleckenkrankheit 397 Xanthelasma 398, 463
Sarkom 465	Xanthelasma 398. 463
Scabies 446	Xeroderma 403
Schanker, hart 430, 436	Xerodermie 467
,, weich 429 Scharlach 410	
Schrunden 407	Hepatisation der Lunge 677 Hepatitis 580. 585. 614
Schuppen 405. 408	Hernie 525
Schwangerschaftsnarben 402	Herpes 410, 413. 414. 437. 444
Schwiele 447	Herz 17
Scleroderma 450	Abscess 47
Scorbut 397	Aktinomykose 45
Scrofuloderma 433	Aneurysma, partielles 32
Scrofuloderma 433 Seborrhöe 467	
Seborrhöe 467 Sebumwarze 463	Aneurysma, partielles 32 Aorta, Stenose 19 Arterienstämme, Transposition 18
Seborrhöe 467	Aneurysma, partielles 32 Aorta, Stenose 19

64

Herz Atrophie, braune 25	Herzbeutel s. auch Pericard.
Blutung 32	Divertikel 50
Degeneration, albuminöse, des Muskels 26	Hämopericard 50 Hydropericard 50
amulaida 90	Obliteration 52
,, amyloide 28	Hirsuties 471
,, fettige, des Muskels 25	Hoden 799
hyaline 28	Abscess 803
,, schleimige, des Endo-	Adenokystoma 809
cards 27	Atrophie 801. 803
" sklerotische, des Endo-	Cysten 808
cards 27	Dislocation 800. 801
Dextrocardie 24	Ektopie 800
Dilatation 34	Entzündung 801
Ductus Botalli 18. 19	Fungus benignus 803. 804
Efflorescenzen, endocarditische 28. 42.44	" syphiliticus 807
Ektopie 24	,, tuberculosus 806
Endocarditis, Aetiologie 37. 42	Galactocele 808
" chronica 40	Geschwülste 808 Haematocele 816
" mycotica 37. 38	Hydrocele funiculi spermatici 814
,, polyposa 39	* 010
" pustulosa 39	vicainalia 010
,, ulcerosa 39. 44	Hypertrophie, compensatorische 801
,, verrucosa 39 ,, villosa 39	Inversion 801
	Kystadenoma 809
Entwickelung 19	Kystoma papilliferum 809
Erweichungsherde 29	Lageveränderung 800
Fensterung der Klappen 42 Ganglien 26	Lepra 807
Geschwülste 45	Missbildung 800
Gewicht 24	Orchitis 801
Gumma 48	Periorchitis 812. 814. 815
Hypertrophie 3. 24. 34. 35	Perispermatitis 814. 815
Hypoplasie 23	Spermatocele 808
Infarctbildung des Muskels 29	Syphilis 806
Insufficienz der Klappen 45	Tuberculose 805
Klappen-Aneurysma 41	Vaginalitis 812
,, Fensterung 42	Vaginitis testis 812
" Thromben 28	Hodgkin'sche Krankheit 93. 108
", Verkalkung 28	Hordeolum 989
Kleinheit, abnorme 23	Hospitalbrand 427 Hühnerauge 447
Lagerung, abnorme 24	Hühnerbrust 184
Lipomatosis 35	Hunter'sche Induration 435
Mesarteriitis 42	Hydatide, Morgagni'sche 850
Missbildungen 17	Hydrarthros 220
Myorcarditis 42. 47	Hydramie 3
Myomalacie 29	Hydramnion 890
Parasiten 48	Hydrobilirubin im Blut 6
Polypen 26. 30 Pulmonalis, Verengerung 17	Hydrocele vaginalis 812
Ruptur 42	Hydrocephalus 319. 320. 328
Scheidewände 17. 19	Hydrometra 866
Schwielen 32. 47	Hydromyelie 270. 273. 286
Sklerose des Endocards 27	Hydronephrose 781
Stenose, des Herzens 46	Hydropericard 50 Hydrops articuli 217. 236
,, der Ostien 45	1 0.00
Thromben 26. 30. 32. 38. 40. 45. 46	.ll
Transposition 24	den Cobaidenbaut 919 917
Truncus arteriosus 21	,, meningeus 320
Tuberculose 48	" renalis 781
Vergrösserung 34	,, tendovaginalis 262
Verkalkung 26	,, tubae 849
Volum 36	,, ventriculorum 319. 328. 359
Wunden 47	,, vesicae felleae 612
Herzbeutel 41, s. auch Pericard	Hydrorrhoea uteri 883
	6.4

Ziegler, Lehrb. d. spec. path. Anat. 6. Aufl.

Hydrothorax 713 Hygrom 263. 264 Hymen 848 Hypalbuminose des Blutes 3 Hyperinose des Blutes 5 Hyperonychie 471 Hypermetropie 931 Hyperostose 133. 159 Hypertrichosis 471 Hypinose des Blutes 5 Hypophysis cerebri 376 Hypopyon 948 Hypospadie 822 Hypostase 655 Hypsocephalus 168

I.

Ichthyosis 450. 458. 459. 467 Idiotie 325 Ikterus 6 Ileitis 542 Impetigo 417 Initialsklerose, syphiltische 435 Insufficienz d. Herzklappen 45 Intercarlarstaphylom 918 Intussusception des Darms 530 Invagination des Darms 530 Iridermie 914 Iris

Atrophie 923 Entzündung 923. 955 Iridermie 914 Iritis 955

,, plastica 956 " serosa 956 " syphilitica 957 " tuberculosa 957 Pupillarabschluss 955 Synechie, hintere 655

ringförmige 955

W.

Kammerseptum 19 Kankroid der Haut 465 Karbunkel 425 Kehlkopf 622 Abscess 625 Cysten 630 Condyloma acuminatum 630 Decubitalnekrose 632

Ekchondrosen 633 Entzündung, diphtheritische 624 granulöse 623

> katarrhalische 623 77 krupöse 624 phlegmonöse 624

Erweichung des Knorpels 632 Exostosen 633 Fibrome 630 Geschwülste 630 Glottisödem 624 Knorpelfractur 633

Laryngitis bei Lepra 629

Kehlkopf Laryngitis bei Masern 626

Rotz 629 ,, 79 Scharlach 626 " ,, " Syphilis 628 ,, ,, Tuberculose 626

Typhus 625 ,, ,, Variola 625

Lupus 627 Missbildung 622

"

Pachydermia laryngis 631 Papillom 629 Parasiten 630 Perichondritis 632 Polypen 629 Stenose 622 Syphilis 628 Tuberculose 625

Keloid 464 Kephalones 168 Keratoconus 914 Keratoglobus 917 Keratosis 450

Kiefercysten 203

Kinderlähmung 295. 299 Klinocephali 169 Klappenaneurysma 41

Verknöcherung 632

-fensterung 42 -perforation 42

Kloake, Knochen 143. 150 Klumpfuss 187 Klumphand 187 Knochen

Abscess 143, 145, 152 Agenesie 163 Aktinomykose 159 Apposition 134 Atrophie 117. 118

Auswüchse, multiple 172 Bau 112 Bildung 131 Brüchigkeit 121

Brüche 135. 139 Buckel, Pott'scher 155 Callus 138. 139 Carcinom 201 Caries 121. 151

Caverne, tuberculöse 150 Chondroides Gewebe 129. 136 Chondrosarkom 200

Congestionsabscess 152. 155 Craniotabes 184

Cyste 121. 198. 202 Defecte, partielle 163 Dolichocephalus 168 Druckatrophie 118

Druckdifformitäten 189 Englische Krankheit 176 Enostose 134. 196

Entwickelungsstörungen 160 Entzündung 141. 145. 146. 147

Epiphysenlösung 175 Exostose 134. 196 Exostosen, multiple 172

Fettmark 113

Knochen	Knochen
Fibrom 197	Osteofibrom 197
Fistel 152	Osteoides Gewebe 128, 129, 132, 137,
Formveränderungen 186	176. 180
Fractur 135, 139	Osteom 196
Gallertmark 113	Osteomalacie 123
Geschwülste 120. 192	Osteomyelitis 142. 146
Gewebe chondroid 129. 136	,, gummosa 158
" osteoid 128. 129. 132. 137. 176.	,, tuberculosa 154
180	Osteophyten 134, 147, 159
Gumma 157	Osteoporose 117. 147
Haematom 301	Osteopsathyrosis 118
Halisteresis 123	Osteosarkom 200
Hühnerbrust 184	Osteosklerose 134
Hydrocephalus 168	Ostitis 141. 145. 146. 147
Hyperostose 133. 147. 159	Ostoklasten 117
Hypertrophie 126. 133	Oxycephali 169
Hypoplasie des Skelets 164	Panaritium periostale 147
Hypsocephalus 168	Parasiten 203
Inactivitätsatrophie 118	Pectus carinatum 184
Kephalones 168	Periostitis 118. 142
Kiefercyste 203	,, tuberculosa 151
Klinocephali 169	Periostwucherung 131
Kloake 143. 147. 150	Phosphornekrose 147
Knochenlade 144	Plagiocephali 169
Knochenmark 112	Platycephalus 168
" Ablagerungen 115	Prognathus 168
,, Atrophie 113	Pseudarthrose 140
,, Blutung 115	Rachitis 176
" Degeneration 114	Rachitis foetalis 164. 168
,, Erweichung 114	Regeneration 126
,, Fett- 113	Resection 141
" Gallert- 113	Resorption, lacunare 116. 134
,, Hypertrophie 114	Riesenwuchs 170
" bei Leukämie 114	Rotz 159
,, lymphoides 112	Schädelformen 168. 169
,, Wucherung 115	Scoliose 125, 187
", Krebs 201	Sequester 143. 150
Kretinismus 164	Sharpey'sche Fasern 130
Krystalle, Charcot'sche 7. 14	Sphenocephali 169
Kyphose 125. 187	Spina ventosa 135. 151
Lacunen, Howship'sche 117	Syndesmose, pathologische 140. 167
Leontiasis ossea 170. 171	Synostose 140
Lepra 159	" prämature 166
Leptocephali 169	Syphilis 157
Lipom 199	Trauma 146
Lordose 125	Trichterbrust 184. 191
Makrocephalus 168	Trigonocephali 169
Mesocephalus 168	Trochocephali 169
Mikrocephalus 168	Tuberculose 148. 154
Mikromelia chondromalacica 166	Tumeurs à myeloplaxes 199
Mikromelie 164	Usur 120
Mikrosomie 164	Wachsthum 130. 170. 173
Myeloplaxen 116	Wachsthumsstörung 160. 164. 170. 173
Myxom 198	Winddorn 135
Nanocephalus 168	Zwiewuchs 176
Nanosomie 164	Knochenlade 143
Nekrose 143. 145	Knorpel s. auch Gelenkknorpel
Neubildung 133	Bildung aus Periost 131
Neubildungen, geschwulstartige 171	Entzündung 153
Orthocephalus 168	Erweichung 166
Orthognathus 168 Ossification 160. 173. 178	Ossification, endochondrale 178
	Wucherung 175
Osteoblasten 126. 162	Wucherungszone 178
Osteochondritis syphilitica 174 Osteochondrom 198. 201	Kohlenoxydvergiftung 6
OSTGOCHORATOR 130. ZOI	64*
	04

Kohlensäurevergiftung 6	Leber,
Kolpitis 871	Stauung 572
Kolpohyperplasia cystica 873	Syphilis 596
Kothsteine 542. 559	Tuberculose 599
Krätze 446	Verletzungen 600
Kretinismus 164	Verschluss der Lebergefässe 573
Kropf 718	Leichdorn 447
Krup 490 Krystalle, Charcot-Leyden 7. 14	Leichentuberkel 434
Kyphose 125. 187	Lentigo 398. 461
ary paroso and, sov	Leontiasis ossea 170. 171
	Leptocephali 169 Leptomeningitis, s. Hirnhäute u. Rücken-
L.	markshäute
Labyrinth 994	Leucin 7
Lacune, Howship'sche 117	Leukämie 7. 12
Laryngitis s Kehlkopf	Leukoblasten 9
Lateralsklerose 292	Leukocytose 12
Lathyrus cicera 299	Leukoma adhaereus 945
Leber 571	Leukopathia 399
Abscess 586	Leukoplakie 480
Adenom 602	Lichen 396, 410, 422, 458
Angioma cavernosum 606	Ligamentum latum 875
Arsenikvergiftung 601	Linse Cataracta 919
Atrophie 577 ,, acute gelbe 581	acmanlania 000
,, acute gene 581	,, capsularis 920 ,, congenita 921
,, cyanotische 573	" polaris anterior (Pyramidal-
Bindegewebsinduration, hyperplast. 592	staar) 921
Blutung 574	" " posterior 922
Carcinom 602	,, senilis 922
Cirrhose, atroph. (Laennec) 591. 593	,, traumatica 922
,, hypertrophische 590	,, zonularis (Schichtstaar) 921
Cysten 607	Linsenflecken 398. 461
Degeneration, amyloide 583	Lipoma arborescens 225
Degeneration, amyloide 583 , fettige 580	Lithokelyphos 893
Degeneration, amyloide 583 ,, fettige 580 ,, toxische 580	Lithokelyphos 893 Lithopaedion 893
Degeneration, amyloide 583 ,, fettige 580 ,, toxische 580 ,, vacuoläre 580	Lithokelyphos 893 Lithopaedion 893 Lordose 125
Degeneration, amyloide 583 ,, fettige 580 ,, toxische 580 ,, vacuoläre 580 Echinococcus 608	Lithokelyphos 893 Lithopaedion 893 Lordose 125 Livedo 395
Degeneration, amyloide 583 ,, fettige 580 ,, toxische 580 ,, vacuoläre 580 Echinococcus 608 Entzündung 580 bilisco 588 614	Lithokelyphos 893 Lithopaedion 893 Lordose 125
Degeneration, amyloide 583 ,, fettige 580 ,, toxische 580 ,, vacuoläre 580 Echinococcus 608 Entzündung 580 ,, biliäre 588. 614	Lithokelyphos 893 Lithopaedion 893 Lordose 125 Livedo 395 Luftröhre 633
Degeneration, amyloide 583 ,, fettige 580 ,, toxische 580 ,, vacuoläre 580 Echinococcus 608 Entzündung 580 ,, biliäre 588. 614 ,, ettrige 585	Lithokelyphos 893 Lithopaedion 893 Lordose 125 Livedo 395 Luftröhre 633 Cysten 635 Entzündung 635 Erweiterung 634
Degeneration, amyloide 583 ,, fettige 580 ,, toxische 580 ,, vacuoläre 580 Echinococcus 608 Entzündung 580 ,, biliäre 588. 614 ,, eitrige 585	Lithokelyphos 893 Lithopaedion 893 Lordose 125 Livedo 395 Luftröhre 633 Cysten 635 Entzündung 635 Erweiterung 634 Fremdkörper 634
Degeneration, amyloide 583 ,, fettige 580 ,, toxische 580 ,, vacuoläre 580 Echinococcus 608 Entzündung 580 ,, biliäre 588. 614 ,, ettrige 585 ,, indurative chronische 588 ,, interstitielle 585 ,, parenchymatöse 585	Lithokelyphos 893 Lithopaedion 893 Lordose 125 Livedo 395 Luftröhre 633 Cysten 635 Entzündung 635 Erweiterung 634 Fremdkörper 634 Geschwülste 635
Degeneration, amyloide 583 ,, fettige 580 ,, toxische 580 ,, vacuoläre 580 Echinococcus 608 Entzündung 580 ,, biliäre 588. 614 ,, eitrige 585 ,, indurative chronische 588 ,, interstitielle 585 ,, parenchymatöse 585 ,, syphilitische 596	Lithokelyphos 893 Lithopaedion 893 Lordose 125 Livedo 395 Luftröhre 633 Cysten 635 Entzündung 635 Erweiterung 634 Fremdkörper 634 Geschwülste 635 Granulationswucherung 635
Degeneration, amyloide 583 ,, fettige 580 ,, toxische 580 ,, vacuoläre 580 Echinococcus 608 Entzündung 580 ,, biliäre 588. 614 ,, eitrige 585 ,, indurative chronische 588 ,, parenchymatöse 585 ,, syphilitische 596 ,, tuberculöse 599	Lithokelyphos 893 Lithopaedion 893 Lordose 125 Livedo 395 Luftrôhre 633 Cysten 635 Entzündung 635 Erweiterung 634 Fremdkörper 634 Geschwülste 635 Granulationswucherung 635 Missbildung 633
Degeneration, amyloide 583 ,, fettige 580 ,, toxische 580 ,, vacuoläre 580 Echinococcus 608 Entzündung 580 ,, biliäre 588. 614 ,, eitrige 585 ,, indurative chronische 588 ,, interstitielle 585 ,, parenchymatöse 585 ,, syphilitische 596 ,, tuberculöse 599 Fettleber 579	Lithokelyphos 893 Lithopaedion 893 Lordose 125 Livedo 395 Luftröhre 633 Cysten 635 Entzündung 635 Erweiterung 634 Fremdkörper 634 Geschwülste 635 Granulationswucherung 635
Degeneration, amyloide 583 ,, fettige 580 ,, toxische 580 ,, vacuoläre 580 Echinococcus 608 Entzündung 580 ,, biliäre 588. 614 ,, eitrige 585 ,, indurative chronische 588 ,, interstitielle 585 ,, parenchymatöse 585 ,, syphilitische 596 ,, tuberculöse 599 Fettleber 579 Geschwülste 602	Lithokelyphos 893 Lithopaedion 893 Lordose 125 Livedo 395 Luftröhre 633 Cysten 635 Entzündung 635 Erweiterung 634 Fremdkörper 634 Geschwülste 635 Granulationswucherung 635 Missbildung 633 Perforationen 634
Degeneration, amyloide 583 ,, fettige 580 ,, toxische 580 ,, vacuoläre 580 Echinococcus 608 Entzündung 580 ,, billäre 588. 614 ,, eitrige 585 ,, indurative chronische 588 ,, interstitielle 585 ,, parenchymatöse 585 ,, syphilitische 596 ,, tuberculöse 599 Fettleber 579 Geschwülste 602 Hepar mobile 572	Lithokelyphos 893 Lithopaedion 893 Lordose 125 Livedo 395 Luftröhre 633 Cysten 635 Entzündung 635 Erweiterung 634 Fremdkörper 634 Geschwülste 635 Granulationswucherung 635 Missbildung 633 Perforationen 634 Syphilis 635
Degeneration, amyloide 583 , fettige 580 , toxische 580 , vacuoläre 580 Echinococcus 608 Entzündung 580 , billäre 588. 614 , eitrige 585 , indurative chronische 588 , interstitielle 585 , parenchymatöse 585 , syphilitische 596 , tuberculöse 599 Fettleber 579 Geschwülste 602 Hepar mobile 572 Hepatitis 580. 585	Lithokelyphos 893 Lithopaedion 893 Lordose 125 Livedo 395 Luftröhre 633 Cysten 635 Entzündung 635 Erweiterung 634 Fremdkörper 634 Geschwülste 635 Granulationswucherung 635 Missbildung 633 Perforationen 634 Syphilis 635 Tuberculose 635. 697
Degeneration, amyloide 583 ,, fettige 580 ,, toxische 580 ,, vacuoläre 580 Echinococcus 608 Entzündung 580 ,, biliäre 588. 614 ,, eitrige 585 ,, indurative chronische 588 ,, interstitelle 585 ,, parenchymatöse 585 ,, syphilitische 596 ,, tuberculöse 599 Fettleber 579 Geschwülste 602 Hepar mobile 572 Hepatitis 580. 585 ,, sequestrans 614 Hyperämie 572	Lithokelyphos 893 Lithopaedion 893 Lordose 125 Livedo 395 Luftröhre 633 Cysten 635 Entzündung 635 Erweiterung 634 Fremdkörper 634 Geschwülste 635 Granulationswucherung 635 Missbildung 633 Perforationen 634 Syphilis 635 Tuberculose 635. 697 Verengerung 634 Verletzungen 634 Lunge 647
Degeneration, amyloide 583 ,, fettige 580 ,, toxische 580 ,, vacuoläre 580 Echinococcus 608 Entzündung 580 ,, billäre 588. 614 ,, eitrige 585 ,, indurative chronische 588 ,, interstitelle 585 ,, parenchymatöse 585 ,, syphilitische 596 ,, tuberculöse 599 Fettleber 579 Geschwülste 602 Hepar mobile 572 Hepatitis 580. 585 ,, sequestrans 614 Hyperämie 572 Infiltration, hämorrhagische 574	Lithokelyphos 893 Lithopaedion 893 Lordose 125 Livedo 395 Luftröhre 633 Cysten 635 Entzündung 635 Erweiterung 634 Fremdkörper 634 Geschwülste 635 Granulationswucherung 635 Missbildung 633 Perforationen 634 Syphilis 635 Tuberculose 635. 697 Verengerung 634 Verletzungen 634 Lunge 647 Abscess 683
Degeneration, amyloide 583 ,,,,,,,,,,,,,,,,,,,,,,,,,,,,,,,,,,,	Lithokelyphos 893 Lithopaedion 893 Lordose 125 Livedo 395 Luftröhre 633 Cysten 635 Entzündung 635 Erweiterung 634 Fremdkörper 634 Geschwülste 635 Granulationswucherung 635 Missbildung 633 Perforationen 634 Syphilis 635 Tuberculose 635. 697 Verengerung 634 Verletzungen 634 Lunge 647 Abscess 683 Agenesie 648
Degeneration, amyloide 583 ,,,,,,,,,,,,,,,,,,,,,,,,,,,,,,,,,,,	Lithokelyphos 893 Lithopaedion 893 Lordose 125 Livedo 395 Luftröhre 633 Cysten 635 Entzündung 635 Erweiterung 634 Fremdkörper 634 Geschwülste 635 Granulationswucherung 635 Missbildung 633 Perforationen 634 Syphilis 635 Tuberculose 635. 697 Verengerung 634 Verletzungen 634 Lunge 647 Abscess 683 Agenesie 648 Aktinomykose 707
Degeneration, amyloide 583 ,, fettige 580 ,, toxische 580 ,, vacuoläre 580 Echinococcus 608 Entzündung 580 ,, biliäre 588. 614 ,, eitrige 585 ,, indurative chronische 588 ,, interstitielle 585 ,, parenchymatöse 585 ,, syphilitische 596 ,, tuberculöse 599 Fettleber 579 Geschwülste 602 Hepar mobile 572 Hepatitis 580. 585 ,, sequestrans 614 Hyperämie 572 Infiltration, hämorrhagische 574 Lagerung, abnorme 571. 572 Leukämie 576 Missbildung 571	Lithokelyphos 893 Lithopaedion 893 Lordose 125 Livedo 395 Luftröhre 633 Cysten 635 Entzündung 635 Erweiterung 634 Fremdkörper 634 Geschwülste 635 Granulationswucherung 635 Missbildung 633 Perforationen 634 Syphilis 635 Tuberculose 635. 697 Verengerung 634 Verletzungen 634 Lunge 647 Abscess 683 Agenesie 648 Aktinomykose 707 Allgemeines 647
Degeneration, amyloide 583 ,,,,,,,,,,,,,,,,,,,,,,,,,,,,,,,,,,,	Lithokelyphos 893 Lithopaedion 893 Lordose 125 Livedo 395 Luftröhre 633 Cysten 635 Entzündung 635 Erweiterung 634 Fremdkörper 634 Geschwülste 635 Granulationswucherung 635 Missbildung 633 Perforationen 634 Syphilis 635 Tuberculose 635. 697 Verengerung 634 Verletzungen 634 Lunge 647 Abscess 683 Agenesie 648 Aktinomykose 707
Degeneration, amyloide 583 ,, fettige 580 ,, toxische 580 ,, vacuoläre 580 Echinococcus 608 Entzündung 580 ,, biliäre 588. 614 ,, eitrige 585 ,, indurative chronische 588 ,, interstitielle 585 ,, parenchymatöse 585 ,, syphilitische 596 ,, tuberculöse 599 Fettleber 579 Geschwülste 602 Hepar mobile 572 Hepatitis 580. 585 ,, sequestrans 614 Hyperämie 572 Infiltration, hämorrhagische 574 Lagerung, abnorme 571. 572 Leukämie 576 Missbildung 571	Lithokelyphos 893 Lithopaedion 893 Lordose 125 Livedo 395 Luftrohre 633 Cysten 635 Entzündung 635 Erweiterung 634 Fremdkörper 634 Geschwülste 635 Granulationswucherung 635 Missbildung 633 Perforationen 634 Syphilis 635 Tuberculose 635. 697 Verengerung 634 Verletzungen 634 Lunge 647 Abscess 683 Agenesie 648 Aktinomykose 707 Allgemeines 647 Aluminosis 664
Degeneration, amyloide 583 ,,,,,,,,,,,,,,,,,,,,,,,,,,,,,,,,,,,	Lithokelyphos 893 Lithopaedion 893 Lordose 125 Livedo 395 Luftröhre 633 Cysten 635 Entzündung 635 Erweiterung 634 Fremdkörper 634 Geschwülste 635 Granulationswucherung 635 Missbildung 633 Perforationen 634 Syphilis 635 Tuberculose 635. 697 Verengerung 634 Verletzungen 634 Lunge 647 Abscess 683 Agenesie 648 Aktinomykose 707 Allgemeines 647 Aluminosis 664 Anämie 656
Degeneration, amyloide 583 ,,,,,,,,,,,,,,,,,,,,,,,,,,,,,,,,,,,	Lithokelyphos 893 Lithopaedion 893 Lordose 125 Livedo 395 Luftröhre 633 Cysten 635 Entzündung 635 Erweiterung 634 Fremdkörper 634 Geschwülste 635 Granulationswucherung 635 Missbildung 633 Perforationen 634 Syphilis 635 Tuberculose 635. 697 Verengerung 634 Verletzungen 634 Lunge 647 Abscess 683 Agenesie 648 Aktinomykose 707 Allgemeines 647 Aluminosis 664 Anämie 656 Anschoppung, blutige 677 Anthrakosis 663 Apneumatosis 650
Degeneration, amyloide 583 , fettige 580 , toxische 580 , vacuoläre 580 Echinococcus 608 Entzündung 580 , billäre 588. 614 , eitrige 585 , indurative chronische 588 , interstitelle 585 , parenchymatöse 585 , syphilitische 596 , tuberculöse 599 Fettleber 579 Geschwülste 602 Hepar mobile 572 Hepatitis 580. 585 , sequestrans 614 Hyperämie 572 Infiltration, hämorrhagische 574 Lagerung, abnorme 571. 572 Leukämie 576 Missbildung 571 Muskatnussleber 573 , fetthaltige 579 Parasiten, thierische 608 Phosphorvergiftung 601 Pigmentinfiltration 574 Regeneration 600	Lithokelyphos 893 Lithopaedion 893 Lordose 125 Livedo 395 Luftrohre 633 Cysten 635 Entzündung 635 Erweiterung 634 Fremdkörper 634 Geschwülste 635 Granulationswucherung 635 Missbildung 633 Perforationen 634 Syphilis 635 Tuberculose 635. 697 Verengerung 634 Verletzungen 634 Lunge 647 Abscess 683 Agenesie 648 Aktinomykose 707 Allgemeines 647 Aluminosis 664 Anämie 656 Anschoppung, blutige 677 Anthrakosis 663 Apneumatosis 650 Apoplexia vascularis 655
Degeneration, amyloide 583 , fettige 580 , toxische 580 , vacuoläre 580 Echinococcus 608 Echinococcus 608 Entzündung 580 , billiäre 588. 614 , eitrige 585 , indurative chronische 588 , interstitielle 585 , parenchymatöse 585 , syphilitische 596 , tuberculöse 599 Fettleber 579 Geschwülste 602 Hepar mobile 572 Hepatitis 580. 585 , sequestrans 614 Hyperämie 572 Infiltration, hämorrhagische 574 Lagerung, abnorme 571. 572 Leukämie 576 Missbildung 571 Muskatnussleber 573 , fetthaltige 579 Parasiten, thierische 608 Phosphorvergiftung 601 Pigmentinfiltration 574 Regeneration 600 Schnürleber 571	Lithokelyphos 893 Lithopaedion 893 Lordose 125 Livedo 395 Luftröhre 633 Cysten 635 Entzündung 635 Erweiterung 634 Fremdkörper 634 Geschwülste 635 Granulationswucherung 635 Missbildung 633 Perforationen 634 Syphilis 635 Tuberculose 635. 697 Verengerung 634 Verletzungen 634 Lunge 647 Abscess 683 Agenesie 648 Aktinomykose 707 Allgemeines 647 Aluminosis 664 Anämie 656 Anschoppung, blutige 677 Anthrakosis 663 Appelexia vascularis 655 Atelektase, erworbene 650. 671
Degeneration, amyloide 583 , fettige 580 , toxische 580 , vacuoläre 580 Echinococcus 608 Entzündung 580 , billäre 588. 614 , eitrige 585 , indurative chronische 588 , interstitelle 585 , parenchymatöse 585 , syphilitische 596 , tuberculöse 599 Fettleber 579 Geschwülste 602 Hepar mobile 572 Hepatitis 580. 585 , sequestrans 614 Hyperämie 572 Infiltration, hämorrhagische 574 Lagerung, abnorme 571. 572 Leukämie 576 Missbildung 571 Muskatnussleber 573 , fetthaltige 579 Parasiten, thierische 608 Phosphorvergiftung 601 Pigmentinfiltration 574 Regeneration 600	Lithokelyphos 893 Lithopaedion 893 Lordose 125 Livedo 395 Luftrohre 633 Cysten 635 Entzündung 635 Erweiterung 634 Fremdkörper 634 Geschwülste 635 Granulationswucherung 635 Missbildung 633 Perforationen 634 Syphilis 635 Tuberculose 635. 697 Verengerung 634 Verletzungen 634 Lunge 647 Abscess 683 Agenesie 648 Aktinomykose 707 Allgemeines 647 Aluminosis 664 Anämie 656 Anschoppung, blutige 677 Anthrakosis 663 Apneumatosis 650 Apoplexia vascularis 655

Lunge	Lunge
Bau 646	Induration schiefrige 679
Blutung 657. 696	Infarct, hämorrhagischer 658
Bronchiektasie 644	, leukämischer 659
Bronchopneumonie 662, 667, 671	Infiltration, gelatinose 703
" Aetiologie 673	Lymphangoitis tuberculosa 689
,, eiterige 674	Missbildung 648
" gangränöse 674	Oedem 656
,, hypostatische 672	" entzündliches 657
,, indurative 674	" septisch-toxisches 657
,, katarrhalische 672	Parasiten 711
" miliare 703	Pigmentirung 663
" bei Neugeborenen 676	Pigmentkörnchenzellen 660
,, tuberculöse 688. 691	Pneumonie, Aspirations- 668. 671
", ", lobaris caseosa 703	" dissecirende 686
,, ,, lobularis caseosa 691.	,, embolische 683
703	hypostatische 657. 672
", ", miliaris 703	,, krupöse, genuine 676
,, ,, nodosa 697. 700	" metastatische 683
", ", caseosa 701	" pleurogene 685
,, ,, indurativa 697.	scrophulöse 704
698	,, secundäre 688
Carnification 680	,, septische 683
Caverne 694. 697. 698	" syphilitische 706
Chalicosis 664	" traumatische 672
Cirrhose, knotige 665	,, Vagus- 670
", simplex 680	,, weisse 706
" tuberculöse 702	Pneumonoconiosis anthracotica 663
Compression 650	,, siderotica 664
Degeneration, amyloide 662	Pneumothorax 705
,, fettige 662	Pyopneumothorax 705
,, -Verkalkung 662	Rotz 709
Emphysem, acutes vesiculares 651	Schluckpneumonie 669
" bullöses 654	Siderosis 664
,, chronisches 652. 653	Splenisation 657
" intervesiculäres 652	Stauungsinduration 655
" seniles 654	Syphilis 705
" substantielles 652	Tuberculose 688
,, vicariirendes 653	Trauma 688
Engouement 677	Vaguspneumonie 670
Entzündung, Aetiologie 662	Verkalkung 662
,, Allgemeines 662	Lupus 422. 432. 434
,, eiterige 674. 680	Luxatio 209. 214
,, gangränöse 661. 674. 680	,, congenita 198
" gummöse 705	" Difformations- 213. 228
", hämorrhagische 672	" spontanea 218
,, indurative 664	Lymphadenitis 101. 102
,, käsige 649. 703	Lymphadenom 107. 108
,, katarrhalische 672	Lymphangiektasie 83
" krupöse 676	Lymphangiom 84
Ertrinkungstod 670	Lymphangoitis 82
Gangrän 661	Lymphdrüsen 97
Geschwülste 710	Adenie 108
Haemoptoe 658	Atrophie 97
Hepatisation 677	Bau 97
- ,, graue 677	Bubonen, acute 101
,, rothe 677	,, indolente 106
Herdpneumonie, metastatische 683	Degeneration, amyloide 97
Herzfehlerzellen 660	,, fettige 98
Hyperämie 655	,, hyaline 98
Hypoplasie 648	,, käsige 99
Hypostase 655	Entzündung 101. 102
Induration, braune 660	Erweichung, bei Staubablagerung 100
" knotige fibröse 664	Fremdkörper 99
Induration, lobuläre 679	Geschwülste, primäre 109

Lymphdrüsen Magen	
Geschwülste, secundäre 110 Formveränderung, partielle	505
Hodgkin'sche Krankheit 108 Gastritis 509	
Hyperplasie, fibröse 103 Gastromalacie 514	
" grosszellige 105 Geschwülste 523	
bleingell workigende 104 Coccharin 510 515	
TT / 1 TO 0	
The state of the s	
T7 . 1 1	•
Depta 100	
Tring and the state of the stat	
,, chronica 102 Milzbrandpustel 514	
,, scrofulosa 105 Missbildung 504	
,, syphilitica 106 Phlegmone 513	
,, tuberculosa 105 Polypen 512. 520	
Lymphadenom, weich 107 Polyposis 511. 512	
" hart 108 Syphilis 514	
Lymphom, leukämisch 108 Tuberculose 514	
,, lymphatisch 108 Ulcus rotundum 516	
,, malignes 108 Verengerung 505	
Lymphosarkom 109. 110 Verödung der Drüsen 510	
Nekrose 97. 102 Makrocephalus 168	
Pigmentablagerung 100 Makrocheilie 84	
Pseudoleukämie 108 Makrocyten 8	
Sarkome 110 Makroglossie 84	
Syphilis 106 Mal del sole 411	
Tuberculose 104 ,, rosso 411	
V	
Varkelkung 97	
Township 15	
Lymphe 15 Mamma 898	
Lymphgefässe 82 Abscess 900	
Elephantiasis lymphangiectatica 84 Adenofibroma 903	
Endotheliom 84 Adenom 901	
Lymphangiektasie 83 Bindesubstanzgeschwülste 8	03
Lymphangiom 84 Carcinom 909	
Lymphangoitis 82 Cysten 900	
Makrocheilie 84 Cystoadenom 905	
Makroglossie 84 Cystosarkom 905	
Perilymphangoitis 82 Entzündung 899	
Tuberculose, Verbreitung auf dem Galactocele 899	
Lymphweg 83 Geschwülste 901	
Verschluss von Lymphgefässen 83 Hypertrophie 901	
Lymphocyten 13 Kystome 905	
Lymphom 107 Mastitis 899	
Lymphoma malignum 14, 108 Milchcyste 899	
Lymphosarkom 108 Milchbruch 899	
Missbildung 899	
Paramastitis 900	
M. Parasit 911	
Wagen 504 Polymastie 899	
Magen 504 Adenoma destruent 519 Polythelie 899	
Sarcoma phyllodes 908	
Aetzung 507 Allgemeines 504 Schrunden 899	
Anyloidentartung 508 Soor 899	
Atrophie 506. 511 Tuberculose 900	
Blutung 515 Carcinom 522 Warze 899	
Defecte 515 Mandeln 488	
Delectic 919	
Degeneration der Sourcemande 500	
TT	
Diabon achorang, any picono ore	
Entzündung 509. 513 Mandelsteine 488	
Erosion, hämorrhagische 515 Masern 410	
Erweichung 514 Mastitis 899	
Erweiterung 505 Megalocornea 914 Etat mamelonné 511 Melanämie 7	

Melaena neonatorum 516	Milz
Melasma suprarenale 797	Verwachsungen 90
Membrana pupillaris perseverans 914	Wunden 95
Meningitis 303	Molluscum 455. 463
Meningoencephalitis 331. 362. 364	Morbilli 410
Meningomyelitis 301. 303. 305	Morbus Addisonii 797
Menorrhagie 854	" Brightii 751
Mesarteriitis 61	" maculosus Werlhofii 397
Mesocephalus 168	Morphea 439
Methamoglobinurie 745 Metritis 863	Mumps 495
Metrorrhagie 855	Mundhöhle 473
Mikrencephalie 321	Aktinomyces 478
Mikrocythämie 8	Atrophie der Schleimhaut 481
Mikrocephalie 168. 321	Comedo ,, ., 484
Mikrodactylie 259	Cysten 483
Mikrogyrie 323	Cystenhygrom 484
Mikromelie 164	Entzündung 473
Mikromelia chondromalacica 166	" aphthöse 474
Mikromyelie 289	" erythematöse 473
Mikrosomie 164	" katarrhalische 473
Mikrosporon furfur 445	" ulceröse 475
Mikrotie 976	Epulis 482. 486
Miliaria 413	Fröschleingeschwulst 483
Milium 468	Geschwülste 482
Milz 86	Glossitis 476
Abscess 91. 96	Glossocele 480
Adenie 109	Granulom 480
Aktinomykose 94	Haarzunge 480
Amyloid (Sagomilz, Speckmilz) 94	Hyperplasie der Schleimhaut 480
Anämie 95	Ichthyosis ,, ,, 480
" lienale 93	Leukoplakie 480
Atrophie 94	Lupus 477
Bau 86	Makrocheilie 480
Berstung 89	Makroglossie 480 Milium der Schleimhaut 484
Degeneration, hyaline 95	Noma 475
Eiterung 91. 96	Parulis 476
Entzündung 89	Pilze 478
Fremdkörper 88 Functionen 87	Plaque opaline 480
Geschwülste 96	Psoriasis der Schleimhaut 480
Gumma 93	Ranula 483
Hodgkin'sche Krankheit 93	Soor 479
Hyperämie, congestive 89	Stomatitis aphtosa 474
,, bei Stauung 95	,, katarrhalis 473
Hyperplasie 90. 92. 94	,, mercurialis 475
", leukämische 93	Syphilis 476
" syphilitische 94	Tuberculose 477
Infarct 95	Wangenbrand 475
Lepra 93	Muskel, quergestreift 241
Mangel 87	Abscess 255
Narben 92. 95. 96	Aktinomykose 257
Nebenmilzen 87	Amyotrophia 242
Nekrose 91	Anämie, locale 243
Parasiten 96	Atrophie 10
Perisplenitis 90	,, einfache 246
Pigmentirung 87. 90	,, Inactivitäts- 241 ,, juvenile 244
Pseudoleukämie 93	linemeters providehypertre
Ruptur 89. 95	phica 250
Schwellung, spodogene 87	nourogono 949
,, b. Infectionskrankheiten 90	nouronathicaha 949
,, chronische 92 Splenitis 89	,, progressive spinale 244
Syphilis 94	", spinale, bulbäre 242
Tuberculose 93	,, Ueberanstrengung 243
Tumor, chronischer 92	Carcinome 259
, , , , , , , , , , , , , , , , , , , ,	

Muskel	Nase
Degeneration, albuminoide 247	Polypen 621
" amyloide 248	Rhinitis 619. 620
,, anämische 243	Rhinolithen 622
,, fettige 247 ,, wachsartige 247	Rotz 620 Syphilis 620
	Tuberculose 620
Dystrophia progressiva 251	Wucherungen, hyperplastische 621
Entzündung 254 Erosion, lacunäre 247	Nearthrose 210. 216
Exercier- (Reit-) Knochen 258	Nebenhoden 799
Geschwülste 259	Abscess 803
Gumma 257	Atrophie 801. 803
Hypertrophie 252	Cysten 808
Inactivitätsatrophie 242	Entzündung 801
Kernwucherung 248	Epididymitis 801
Knochenbildung 258	Galaktocele 808
Myopathie, primäre 244	Geschwülste 808
Myositis 254	Lageveränderung 800
,, eiterige 255	Lepra 807
,, ossificans 258	Missbildung 800
Nekrose 248 Parasiten 260	Spermatocele 808 Syphilis 807
Perimysium internum 249	Tuberculose 805
Pseudohypertrophie 249	Nebenniere 796. 797
Regeneration 252	Nephritis 751
Rhabdomyom 259	Nephrolithiasis 748
Rotz 257	Nerven, periphere 378
Syphilis 257	Amputationsneurom 388
Tuberculose 256	Axencylinder, Neubildung 388
Verkalkung 248	Bau 326
Muskelatrophie, spinale 242	Bleivergiftung 381
Mycoderma albicans 479	Degeneration 379
Mycosis intestinalis 554	Durchschneidung 381
Myelitis, s. Rückenmark	Elephantiasis neuromatosa 393
Myelogenes Sarkom 199	Entzündung 379. 381
Myelomalacie 278	,, im Bereich von Ganglien 385 Fibroma molluseum 391
Myeloplaxen 117 Mykosis fungoides 431	Fibrom, multiples 391
Myocarditis 42. 47	Geschwülste 390
Myomalacia cordis 29	Lepra anaesthetica, s. mutilans 385
Myopia 929	Neuritis 379. 381. 384
Myositis 254	,, disseminata 381
Myringitis 982	,, leprosa 385
Myringomykosis 982	" multiplex 381
	" prolifera 384
767	" syphilitica 385
N.	,, tuberculosa 385
Nabelschnur 889. 890	Neurofibroma plexiforme 391
Nachtripper 795	Neurom 391
Nägel 467	Neurotisation 387 Pachydermia neuromatosa 393
Nanocephalus 169	Panneuritis epidemica 381
Nanosomie 164	Polyneuritis 381
Narbenkeloid 465	Rankenneurom 392
Nävus, s. Haut Nase 619	Regeneration 385
Coryza 620	Trauma 380
Entzündungen 619. 620	Nephrolithiasis 748. 784
Epistaxis 619	Nesselsucht 412
Geschwülste 621	Neuritis 379. 381. 384
Hämorrhagieen 619	Neurofibrom 391
Katarrh, chronischer 619	Neurogliom 352
Lepra 620	Neurom 391
Missbildungen 619	,, plexiformes 456
Ozaena 619. 620	Niere 729
Parasiten 622	Abscess 764

Niere	Niere
Albuminurie 750	Nephritis haematogene 754
Anämie 736	,, haemorrhagica 758
Argyrie 745	" interstitialis acuta 761
Arteriosklerose 738	,, klinische Formen 751
Atrophie, anämische 736	,, parenchymatosa 759
" angeborne 729	,, purulenta 755. 763. 784
" arteriosklerotische 738. 777	" syphilitica 779
" senile 738	"tuberculosa 777
Bilirubininfaret 745	Nephrolithiasis 748
Blutinfarct 744	Nierengries 746
Bright'sche Krankheit 751	Nierensteine 746
Bunte Niere 766	Oedem, entzündliches 761
Concremente 746	Parasiten 787
Cylinder 735, 738, 749, 750	Paranephritis 784
Cyste 729, 740, 780	Pigmentinfarct 744
Cystenniere, erworbene 776	Pyelonephritis 784
", fötale 781	Pyonephrose 784
Cystinsteine 748	Schrumpfniere, weisse 766
Degeneration, amyloide 770	,, indurirte 769. 772
,, fettige 737. 770	Schrumpfung, arteriosklerotische 738.777
" glycogene 759	" embolische 742
,, nekrotische 741	,, indurative 769 771
Dystopie 730 Entzündung, hämatogene 754	Schwellung, trübe 760
Gallenpigmentinfarct 744	Silberinfarct 745
Gefleckte Niere 766	Stauung 735
Geschwülste 785	Steine 746
Gicht 746	Sublimatvergiftung 747
Glomerulonephritis, acute 756	Syphilis 779
ahranisaha 766	Tuberculose 777
Gries 746	Verfettung 737. 770 Verlagerung 730
Grosse bunte Niere 766	Verödung 736
Grosse weisse Niere 766. 770	Wanderniere 730
Hämoglobininfaret 744	Weisse Niere 766
Hämoglobinurie 744	Wunden 742
Harncylinder 735	Xanthinsteine 748
" colloide 738. 750	
,, epitheliale 749	Nierenbecken Abscess 784
,, hyaline 749	Entzündung 782
", körnige 749	Geschwülste 785
,, wachsartige 749	Missbildung 730
Harnsäureinfarct 745	Nephrolithiasis 748. 784
Herdnephritis, acute 761	Paranephritis 784
Hufeisenniere 730	Parasiten 783. 787
Hydronephrose 781	Pyelitis 783
Hydrops renalis 781	", calculosa 784
Hyperämie 733. 734	Pyelonephritis, eitrige 784
Hypertrophie 729. 733	Pyonephrose 784
Induration, cyanotische 735	Noma 475
Infarct, hämorrhagischer 741	Nosokomialgangrän 427
Kalkinfarct 747	2.02.2
Kolloid 737	
Lappung, fötale 730	0.
Leukämie 743	Odontinoid 486
Methämoglobinurie 745	Odontom 486
Missbildung 729	Oddnom 430 Oedemspalten 273
Morbus Brightii 751 Nekrose 741	Oesophagus 497
	Aetzung 502
Nephritis acuta 754 catarrhalis 759	Decubitalgangrän 499
abrarias basmarrhagias 765	Divertikel 498
indurative 765	Ektasie 498
interstitialis 771	Entzündung 502
nerenchymetese 765	Geschwülste 503
diffuse excudetive 761	Missbildung 497
,, dinusa exsudativa roi	-

Oesophagus	Ovarium
Perforation 499	Geschwülste 835
Pharyngocele 498	Hydrops follicularis 833
Ruptur 499	,, profluens 849
Stenose 497	Hypertrophie 826
Strictur 498	,, folliculäre 829
Syphilis 502	Hypoplasie 826
Tuberculose 502	Kystoma multiloculare 836
Ulcus ex digestione 499	,, papilliferum 836. 837
Ohr	", carcinomatosum
äusseres 978	841
inneres 994	" simplex 836
mittleres 995	Leukämie 829
Ohrblutgeschwulst 977	Mischgeschwülste 843
Ohrpolyp 992	Missbildung 826
Ohrtrompete 991	Oophoritis 829, 830
Oligamie 3	Perioophoritis 831
Oligocythämie 3. 7	Tuberculose 832
	Tuboovarialcyste 834
Onychogryphosis 471 Onychomykosis 444	Ueberzahl 826
Oophoritis 829	Ovula Nabothi 854
Opticus	Oxycephali 169
Atrophie 927	Ozäna 619. 620
Entzündung 966	
Gliom 974	
Neuritis interstitialis 968	Р.
modullania 0.00	
Papillitis 966	Pachydermatocele 456
Perineuritis 967	Pachydermie 448
	,, phlebektatische 81
Stauungspapille 966 Syphilis 968	Pachymeningitis 308. 373
Tuberculose 968	Panaritium 424
	" periostale 147
Orchitis 801	Pankreas 614
Orthocephalus 168	Amyloid 615
Orthognathus 168	Atrophie 615
Ossification 160	Concretionen 615
", unregelmässige 173	Entzündung 617
" endochondrale 178	Geschwülste 618
Osteoblasten 126. 128. 162	Lipomatose 615
Osteochondritis syphilitica 179	Missbildungen 614
Osteofibrom 197	Nebenpankreas 614
Osteoidchondrom 195. 201	Ranula pankreatica 616
Osteoides Gewebe 128. 129. 132. 137. 176.	Syphilis 617
180	Tuberculose 617
Osteom 196	Panneuritis 381
Osteomalacie 123	Pannus 948
Osteomyelitis 142. 146	Panophthalmie 958. 960
Osteophyt 134. 147. 159	Paracystitis 791
Osteoporose 117. 147	Parakeratose 420
Osteopsathyrosis 117	Paralysis progressiva 330. 361
Osteosarkom 195. 199	Paramastitis 900
Osteosklerose 134	Parametritis 875
Ostitis 141. 145. 146. 147	Paranephritis 784
Ostoklast 117	Paraphimose 823
Othämatom 977	Parasynovitis 217
Ovarium 824	Parotitis 405
Abscess 830	Parulis 476
Adenocarcinom 841	Pectus carinatum 184
Adenokystom 839	Peliosis 396
Blutung 828	Pellagra 411
Carcinom 841	Pelveoperitonitis 875
Corpus luteum 828	Pemphigus 414. 415. 416
Cysten 833	Pendegeschwür 428
Dermoid 842 Entzündung 829	Penis 822 Balanitis 823
Missandang 020	Datanitis 020

Penis	Pes calcaneus 187
Epispadie 822	,, equino-varus 187
Hypospadie 822	1 105
Missbildung 822	,, valgus 187 Petechien 396
Paraphimose 823	Pharyngitis 487. 488
Phimose 823	
	Pharyngocele 498
Posthitis 823	Pharynx 487
Praeputialsteine 823	Abscess 494
Periarteriitis 61	Diphtherie 490
,, nodosa 69	Krup 490
Peribronchitis 642. 646	Phlegmone 490
Pericard 49	Syphilis 490
Aktinomykose 54	Tuberculose 490
Concretion 52	Phimose 823
Cor villosum 51	Phlebektasie 80, 81
Geschwülste 54	Phlebitis 78. 79
Hämopericard 50	Phlebolithen 79
Hämorrhagieen 50	Phlebosklerose 78
Hydropericard 50	Phosphornekrose 147
Hyperämie 50	Phthisis bulbi 924. 958
Missbildungen 49	Physometra 867
Obliteration 34. 52	Pinguecula 915
Parasiten 54	Pityriasis 402, 421, 445 467
Pericarditis 50	Placenta 881 886
,, tuberculosa 54	Placentarpolyp 895
Pneumopericard 53	Plagiocephalus 169
Sehnenflecke 52	Plaque opaline 480
Syphilis 54	Plattfuss 187
Tuberculose 53	
	Platycephalus 168
Verkalkung 53	Plethora 3
Pericarditis 50	,, hydrämische 4
Perichondritis laryngea 632	Pleura 717
Perilymphangoitis 82	Empyem 714. 716
Perimetritis 875	Geschwülste 717
Perioophoritis 831	Hämopneumothorax 713
Periorchitis 812. 814. 815	Hämorrhagieen 713
Periostwucherung 131	Hydrothorax 713
Periostitis 120. 142. 151	Hydrothorax chylosus 713
	Parasiten 717
Periostose 134	Pleuritis 713
Periphlebitis 79	-1 714
Periproctitis 543	Pneumothorax 714
Perispermatitis 814. 815	
Perisplenitis 90	Pyopneumothorax 714. 715
Peritoneum 560	Tuberculose 716
Ascites 561	Pneumonie s. Lunge
Cysten 569	Pneumonoconiosis 663. 664
Dermoide 569	Pneumopericard 53
Endothelkrebs 568	Pneumothorax 714
Geschwülste 568	Pocken 418
Hämorrhagieen 560	Poikilocytosis 8
Hydrops chylosus 561	Poliomyelitis 275. 296
	Poliosis 400
Hyperämie 560	
Lymphangioma cysticum 569	Polyarthritis rheumatica 231. 233
Krebs 568	Polymastie 839
Parasiten 570	Polyneuritis 381
Peritonitis 562	Polytrichie 471
" adhaesiva 564	Porencephalie 316
,, chronica 564	Porrigo 470
" deformans 564	Posthitis 823
,, tuberculosa 565	Pott'scher Buckel 155
Teratome 569	Praeputialsteine 823
Tuberculose 565	Praeputium 822
Peritonitis 562	Proctitis 543
Perityphlitis 542	Prograthus 168
Perlgeschwulst 371	Prostata 819
Perniones 411	
TOTHIOHES 411	Atrophie 819

Prostata Rückenmark und Rückenmarkshäute Concremente 820 Abscess 296 Corpora amylacea 820 Allgemeines 265 Cysten 819 Anämie 278 Asymmetrie 269 Entzündung 820 Geschwülste 821 Atrophie 273 Hypertrophie 821 der Ganglienzellen 274. 275 Bau 265. 266 Rotz 820 Blutung 296 Tuberculose 820 Bulbärkernparalyse 275. 299 Prurigo 421 Corpora amylacea 285 Psammom 370.375 Defecte 269 Pseudarthrose 140 Degeneration, absteigende 281 Pseudoleukämie 93. 108 aufsteigende 281 Psoriasis 420. 437 ,, graue 287 Pterygium 949 Pulmonalis, Verengerung 17 Purpura 396. 397 Hinterstränge der 27 288 der Ganglienzellen 274. Pustula maligna 426 275 Pyelitis 783 ischämische 277 Pyelonephritis 784 22 secundäre 281 Pyometra 866 Diastematomyelie 269 Pyonephrose 784 Pyosalpinx 849 Duchenne'sche Krankheit 275 Entzündung 278. 295 Ergotismus 291 R. Erschütterung 324 Erweichung, gelbe 279 Rankenneurom 456 rothe 279. 296 Ranula 483 weisse 279. 296 pankreatica s. Pankreas Fettkörnchenzellen 279. 282 Rachitis 164. 176 Ganglienzellen, Degeneration 274. 275 Rectocele 874 Geschwülste 302 Reiskörper 262 Gestaltung, abnorme 273 Resection 210 Gliom 271. 302 Resorption, lacunäre 116. 134 Glossopharyngolabialparalyse 299 Retina Heterotopie grauer Substanz 272 Ablösung 926 Hinterstränge, graue Degeneration 288 Anämie, perniciöse progressive 937 Atrophie 925 Hydromyelie 270. 273. 286 Hydrorrhachis interna 270. 273. 286 Blutung 936 Ischämie 267. 295 Degeneration 925 Kinderlähmung 295. 299 cystische 925 Lateralsklerose, amyotrophische 292 Lathyrus cicera, Vergiftung 299 Pigment- 964 embolia arteriae centralis 934 Lepra 301 Entzündung 962 Leptomeningitis acuta serosa 303 Gliom 974 purulenta 303 ,, pu Leukomyelitis 296 Hyperämie 933 Leukämie 936 Meningitis 303 Pigmentdegeneration 964 Meningomyelitis purulenta 303 Retinitis Brightica 963 syphilitica 305 ,, chronica diffusa 964 tuberculosa 301. 305 ,, haemorrhagica 936 Mikromyelie 289 ,, herdförmige 964 ,, Missbildung 269 pigmentosa 964 Muskelatrophie spinale 275 ,, septica 962 ,, Myelitis 278. 295 syphilitica 965 centralis 296 tuberculosa 965 diffusa 299 ,, Rhagaden 407 disseminata 299 Rheumatismus articularis 231. 233 transversa 296. 299 Rhinitis 619 Myelomalacie 278 Rhinolithen 622 Nekrose, ischämische 278 Neuritis 303 Riesenwuchs 170 Oedemspalten 273 Risipola lombarda 412 Roseola 345. 411 Paralysis spinalis spastica 332 Rothlauf 423 Parasiten 379 Rückenmark und Rückenmarkshäute 265 Poliomyelitis 275. 296

Rückenmark und Rückenmarkshäute	Scheide
Polyomyelitis anterior 275, 296	Entzündung 872
,, posterior 296 Pyramidenstrangdegeneration, primäre	Erosion 872 Geschwülste 873
293	Geschwür 872
Quetschung 278	Hämatokolpos 866
Sklerose 284	Kolpitis 871
Spinallähmung, chronische atrophische	Kolpohyperplasia cystica 873
275	Mastdarmscheidenfisteln 874
Spinalparalyse, spastische 293	Papillarhypertrophie 872
Strangdegeneration, primäre graue 287	Parasiten 873
,, secundäre 281 Syphilis 301	Prolaps 874
Syringomyelie 270. 271. 286	Rectocele 874 Tuberculose 873
Systemerkrankung, combinirte 291. 293	Vaginitis 871
Tabes dorsualis 288	,, emphysematosa 873
,, ,, spastica 293	Verengerung 873
Trauma 278	Verletzungen 874
Tuberculose 300	Scheidenhaut (Hoden) 812
Tuberkel, solitär 300	Schilddrüse 717
Varicen 306	Adenom 725
Verdoppelung 269	Atrophie 717
Rückenmarkshäute, harte	Basedow'sche Krankheit 723
Echinokokken 309 Entzündung 308	Carcinom 724 Echinococcus 726
Geschwülste 309	Geschwülste 724
Pachymeningitis int. haemorrh 308	Gumma 726
Syphilis 309	Hypertrophie 718
Tuberculose 308	Kropf 718
Rückenmarkshäute, zarte	Missbildung 717
Angiome 306	Nebendrüsen 717
Blutungen 305	Regeneration 722
Entzündung 303	Sarkom 725 Struma 718
Geschwülste 306 Syphilis 305	Actiologie 799
Tuberculose 305	,, benigna 718
Varicen 306	,, congenita 724
Rupia 438	" eystica 721
Rupturaneurysma 72. 75.	,, fibrosa 720
1	,, gelatinosa s. kolloides 719
	,, hyperaemica 718 ,, hyperplastica 718. 719
S.	Irolloidae 719
Sagomilz 94	,, maligna 718. 724
Salpingitis 849	" myxomatodes 721
Samenbläschen 817	,, ossea 721
Samensteine 818	,, vasculosa 711
Samenstrang 817 Entzündung 818	,, Degeneration, amyloide 721 ,, kolloide 719
Hämatom 818	-meticals 791
Hydrocele 818	,, cystische 721 ,, hyaline 720. 721
Sarcome angiolithique 372	,, indurative 720. 721
Spermatitis 818	Strumitis 725
. Syphilis 818	Tuberculose 726
Tuberculose 818	Thyreoiditis 725
Varicocele 818	Verkalkung 721
Scabies 446 Schädelformen 168. 169	Schleimbeutel 263 Bursitis 263
Schanker 429. 430	Corpuscula oryzoidea 263
Scharlach 410	Ganglion 264
Scheide 871	Hämatom 264
Blasenscheidenfistel 874	Hydrops 263
Cysten 873	Hygrom 263
,, Luft- 873	,, tuberculöses 264
Cystocele 874	Schwangerschaft 880 extrauterine 892 893
Emphysema 873	", extrauterine 692. 609

Schwangerschaftsnarben 402	Synostose 140. 166. 204
Schwefelwasserstoffvergiftung 6	Synovitis 217. 219. 220
Scoliose 125. 187	Syringomyelie 270. 271. 286
Scorbut 397	
Scrofuloderma 433	
Scrotum 824	Т.
Seborrhöe 467	Tabes dorsualis 288
Sebumwarze 463	
Sehne 260	Tätowirung 399
Sehnenfleck 52	Talgdrüsen 467
Sehnenscheide 260	Talipomanus 187
Corpuscula oryzoidea 262	Tendinitis 260. 261
Ganglion 264	Tenosynovitis 260. 261
Hydrops tendo-vaginalis 262	Thranendrüse 972
Hygrom 261. 262	Thrombenmole 883. 887
Lipoma arborescens 262	Thromboarteriitis 61. 63
Tenosynovitis 260	Thrombus, Organisation 64
Tuberculose 261	Thrombophlebitis 79
<u>.</u>	Thymus 727
Sequester (Knochen) 143. 150	Thyreoiditis 725
Serotina 880	Tinea favosa 442
Sharpey'sche Fasern 130	Tonsilla pharyngea 488
Siderosis 664	Tonsillen 487
Sklera	Trachea 633
Entzündung (Skleritis) 954	Trachom 941
Intercalarstaphylom 918	Transfusion 7
Staphyloma 918	Transpositio cordis 24
" posticum 918	Traubenmole 887
Syphilis 955	Trichophyton 444
Tuberculose 955	Trichorrhexis 470
Skleroderma 450	Trichterbrust 184. 191
Sklerose des Centralnervensystems s. Gehirn	
und Rückenmark.	Trigonocephali 169 Trochocephali 169
A O-62000 57 50	Trommelfell 982
" der Gefässe 57. 59	
Sommersprossen 398. 461	Truncus arteriosus 31
Soor 479	Tophus 234
Speckmilz 94	Tube 848
Speicheldrüsen 495. 496	Cysten 850
Speichelfistel 496	Entzündung 849
Speiseröhre 497	Geschwülste 850
Spermatitis 818	Haematosalpinx 849
Spermatocele 808	Hydrops profluens 849
Sphenocephali 169	Hyperämie 848
Spina ventosa 135. 151	Missbildung 844. 847
Splenisation 657	Pyosalpinx 849
Splenitis 89	Salpingitis 849
Spondylitis 228	Tuberculose 850
Spondylolisthesis 190	Tumeurs à myeloplaxes 199
Staar s. Cataract.	Tumor albus 237
Staphylom 918	" vasculosus arterialis 77
Staubzellen 663	Tunica vaginalis propria testis
Steinkind 893	Blutung 817
Stenose der Herzklappen 45	Entzündung 812. 814. 815
Stomatitis 473	Galaktocele 808
Strangdegeneration s. Rückenmark.	Geschwülste 817
Striae gravidarum 402	Haematocele 816
Strongylus armatus 76	Hydrocele 812. 813. 814
Struma 713. 718	Hydrops 817
Strumitis 725	Parasiten 817
Subluxation 209	Periorchitis 812. 814. 815
Sykosis 425. 430. 444	Perispermatitis 814. 815
Synarthrose 166. 203	Syphilis 816
Synchondrose 203. 219	Tuberculose 816
Synchysis (Glaskörper) 924	Vaginitis 812, 814, 815
Syndesmose 140. 167. 219	Tyloma 447
Synechie 955	Typhlitis 542
	-7 5-1-1-1-1

Typhus 547 Tyrosin 7

U.

Ueberbein 264 Ulcus induratum 430

" molle 429 " rodens 466

rotundum 516

varicosum 429

Unguis incarnatus 471 Uramie 6 Ureter 782

Urobilin im Blut 6 Urticaria 411, 412

Uterus 850

Adenocarcinom 869 Amnion 886 Anteflexio 851 Atresie 865 Atrophie 861 Blasenmole 887 Blutung 854, 855 Caroinom 867

Carcinom 867 Chorion 881. 886

Condylom 860 Decidua 881

Deciduom 895 Deviation, seitliche 852

Dysmenorrhoea membranacea 854

Ektropium 852. 858 Elevation 852

Endometritis 856

,, decidualis 883 ,, exfoliativa 855

Entzündung 864 Erosion 858 Fibrinpolyp 895 Fibrom 869 Fibromyom 869 Fleischmole 883. 887 Fluor albus 856 Geschwülste 867

Geschwür 858 ,, folliculäres 858 Haematocele retrouterina 877

Haematocele retrou Haematocolpos 866 Haematometra 866 Hydrorrhoea 883 Hyperplasie, cystisc

Hyperplasie, cystische 861 ,, einfache 861 ,, glanduläre 861

Hypertrophie 862. 864 Infarct 863

Inversio 853
Lageveränderungen 851
Leiomyom 869
Menorrhagie 854
Metritis 863
Metrorrhagie 855

Missbildungen 844 Ovula Nabothi 854

Papillom 860

Uterus

Parametritis 875 Pelveoperitonitis 875 Perimetritis 875 Physometra 867 Placenta 881. 886 ,, Infarct 884

,, Infarct 88-Placentarpolyp 895 Polyp 861

Prolaps 852
Puerperium 880
Pyometra 866
Retroflexio 851

Sarkom 869. 871 Schwangerschaft 880

Senkung 852 Stenose 865 Syphilis 859

Thromben- (Fleisch-)mole 883. 887

Thromben- (Fleis Traubenmole 887 Tuberculose 859 Versio 851 Vorfall 852

Wucherung, hyperplastische 860

V

Vaccine 420
Vaginitis testis 812. 814. 815
Vaguspneumonie 670
Varicoccle 818
Variola 396. 418
Varix 80

" aneurysmaticus 77 " arterialis 77

Vasculitis 62 Vas deferens 817 Venen 78

" Geschwulsteinbruch 82

Venenentzündung 79
Venensteine 79
Venenerweiterung 80
Verbrecherhirn 326
Verbrennung 7. 412
Verruca 462
Vibices 396
Vitiligo 399
Volvulus 529
Vorhofseptum 19

w.

Wangenbrand 475 Warze 462 Warzenfortsatz 988 Werlhof'sche Blutfleckenkrankheit 397 Winddorn 135

v

Xanthelasma 398. 463 Xanthoma 398. 463 Xeroderma 403 Xerophthalmie 915 Xerosis 915 Z.

Zähne 484
Caries 484
Epulis 486
Geschwülste 486
Kiefercysten 486
Odontom 486
Odontinoid 486
Parulis 485
Ziegenpeter 495
Zirbeldrüse 373
Zottenkrebs 792
Zunge 473

Aktinomykose 478 Amyloidentartung 481 Aphthen 474 Zunge

Atrophie 481
Cysten 483
Geschwülste 482
Glossitis 476
Glossocele 480
Haarzunge 480
Leukoplakia 480
Makroglossia 480
Plaques opalines 480
Prolapsus 480
Ranula 483
Soor 479
Syphilis 476
Tuberculose 477
Zwiewuchs 176









